



This is a digital copy of a book that was preserved for generations on library shelves before it was carefully scanned by Google as part of a project to make the world's books discoverable online.

It has survived long enough for the copyright to expire and the book to enter the public domain. A public domain book is one that was never subject to copyright or whose legal copyright term has expired. Whether a book is in the public domain may vary country to country. Public domain books are our gateways to the past, representing a wealth of history, culture and knowledge that's often difficult to discover.

Marks, notations and other marginalia present in the original volume will appear in this file - a reminder of this book's long journey from the publisher to a library and finally to you.

Usage guidelines

Google is proud to partner with libraries to digitize public domain materials and make them widely accessible. Public domain books belong to the public and we are merely their custodians. Nevertheless, this work is expensive, so in order to keep providing this resource, we have taken steps to prevent abuse by commercial parties, including placing technical restrictions on automated querying.

We also ask that you:

- + *Make non-commercial use of the files* We designed Google Book Search for use by individuals, and we request that you use these files for personal, non-commercial purposes.
- + *Refrain from automated querying* Do not send automated queries of any sort to Google's system: If you are conducting research on machine translation, optical character recognition or other areas where access to a large amount of text is helpful, please contact us. We encourage the use of public domain materials for these purposes and may be able to help.
- + *Maintain attribution* The Google "watermark" you see on each file is essential for informing people about this project and helping them find additional materials through Google Book Search. Please do not remove it.
- + *Keep it legal* Whatever your use, remember that you are responsible for ensuring that what you are doing is legal. Do not assume that just because we believe a book is in the public domain for users in the United States, that the work is also in the public domain for users in other countries. Whether a book is still in copyright varies from country to country, and we can't offer guidance on whether any specific use of any specific book is allowed. Please do not assume that a book's appearance in Google Book Search means it can be used in any manner anywhere in the world. Copyright infringement liability can be quite severe.

About Google Book Search

Google's mission is to organize the world's information and to make it universally accessible and useful. Google Book Search helps readers discover the world's books while helping authors and publishers reach new audiences. You can search through the full text of this book on the web at <http://books.google.com/>



**MEDICAL SCHOOL
LIBRARY**



**GIFT OF
MRS. A. F. MORRISON**



ZENTRALBLATT

FÜR PRAKTISCHE

AUGENHEILKUNDE.

HERAUSGEGEBEN

VON

DR. J. HIRSCHBERG,

**A. O. PROFESSOR AN DER UNIVERSITÄT BERLIN,
GEH. MED.-RATH.**

EINUNDZWANZIGSTER JAHRGANG.

MIT ZAHLREICHEN ABBILDUNGEN IM TEXT.



LEIPZIG,

VERLAG VON VEIT & COMP.

1897.

ALIAS TO VIBU
JOOROE JAOEEN

Druck von Metzger & Wittig in Leipzig.

Inhalt.

I. Originalaufsätze.

	Seite
1. Ueber Brechungsverlust bei Linsenentfernung, von Prof. Dr. Schoen . . .	1
2. Ueber Lähmung der Divergenz, von Prof. M. Straub	8
3. Ueber die Ursache und die Behandlung der Körnerkrankheit des menschlichen Auges, von Prof. Dr. Burchardt	33
4. Ein neues Verfahren zur Transplantation des Cilienbodens, Plastik des Lidrandes, von Dr. Emanuel Machek	39
5. Beitrag zur Kenntniss der Pathologie der Meibom'schen Drüsen, von Doc. Dr. Mitvalský	47 u. 73
6. Ueber die Verminderung der Kurzsichtigkeit durch Beseitigung der Krystall-Linse, von J. Hirschberg	65
7. Zur Technik der Thränensack-Exstirpation, von Dr. med. Gustaf Ahlström	79
8. Ueber Contusion des Bulbus mit besonderer Berücksichtigung der Commotio retinae, von Dr. Max Linde	97
9. Ueber willkürliche einseitige Augenbewegungen, von Dr. O. Schwarz . .	107
10. Cyclitis beim Affen nach Einimpfung von Spirochaeten, von Prof. Th. Ewetzky	111
11. Sehstörungen beim Schiessen, von H. Schmidt-Rimpler	129
12. Ueber der Tuberculose ähnliche Augen-Erkrankungen mit säure-resistenten Bacillen, von Dr. Ginsberg	131
13. Offene Wundbehandlung bei Augenoperationen, von Prof. Dr. Johan Hjort	138
14. Zwei Fälle cystischer Erweiterung von Knochenhöhlen am Eingange der Orbita, von Dr. L. Steiner	162
15. Ueber Blindheit und Augenkrankheiten in Argentinien, von Dr. Otto Wernicke	169
16. Aderhautblutung nach Altersstar-Ausziehung. Aderhautblutung nach Geschwürsbildung, von Dr. Purtscher	193
17. Angeborener grauer Star als Familienübel, von Dr. Purtscher	198
18. Ueber Veränderungen des Conjunctival-Epithels bei Trachom. Entgegnung an Prof. Dr. Burchardt, von Dr. G. Ischreyt.	200
19. Zur Behandlung des Trachoms mit Jodlösungen, von Dr. E. A. Nesnamoff	225
20. Ueber die Wirkung der Röntgenstrahlen auf das Auge und die Haut. Vorläufige Mittheilung von Dr. H. Chalupecký	234 u. 267
21. Eine neue objective Refractionsbestimmung des Auges, von Dr. S. Visser .	257
22. Eine Familie mit juveniler Cataract, von Dr. med. Fritz Schanz	264
23. Erfahrungen über die Körnerkrankheit in Frankfurt a. M. und Umgebung in dem 36jährigen Zeitraum 1861 bis 1897, von Dr. Ph. Steffan	290
24. Beiträge zur pathologischen Histologie der Conjunctiva. Von Privatdoc. Dr. A. Peters	321

	Seite
25. Angeborene Sichel nach unten aussen von der Papille. Mitgetheilt von Dr. Brixa	327
26. Weitere Erfahrungen über offene Wundbehandlung bei Augenleiden, von Prof. Dr. Johan Hjort	329
27. Zur Kenntniss der angeborenen Staphylome der Hornhaut, von Sanitätsrath Dr. Steinheim	353
28. Ein Fall von intracornealer Retentionscyste bei einem Hühnchen, von Dr. Ginsberg	358
29. Ein Fall von Scheingeschwulst im Augeninnern nach Cataractextraction, von Dr. Velhagen	363
30. Ueber die Wirkung der Röntgenstrahlen, von H. Chalupceky	386

II. Klinische Beobachtungen.

1. Kryptophthalmus cicatricosus, von Dr. Otto Wernicke	13
2. Ein Fall von Contusionscataract, von Dr. med. A. Lenz	15
3. Papillom der Bindehaut, von Dr. med. O. Stuelp	50
4. Embolie eines Astes der Art. central. retinae nach normal verlaufenem Wochenbett, von Dr. med. O. Stuelp	52
5. Zur Kenntniss der Iritis toxica, von Dr. Richard Hilbert	53
6. Ein seltener Fall von Pupillarmembran, mitgetheilt von Dr. Max Linde	81
7. Die in den Jahren 1890—95 am Calcutta Ophthalmic Hospital (Brigade Surg. Lt. Col. R. C. Sanders) behandelten ambulanten Fälle. Aus dem Englischen von Dr. Moll	82 u. 118
8. Conjunctivitis blennorrhoeica neonatorum complicirt mit multipler Arthritis, von Dr. med. M. Berenstein	84
9. Zwei Fälle angeborener Missbildung am Auge, von Dr. Peltessohn	112
10. Beiderseitige angeborene Aniridia, verbunden mit Ectopia lentis und Glaucoma, von Prof. Dr. W. Goldzieher	114
11. Ein Fall von Retinitis pigmentosa mit Glaucoma, von Prof. Dr. W. Goldzieher	116
12. Beitrag zur Tuberculose des Auges, von Dr. Andr. Stiel	146
13. Ueber einen Fall von Augenverletzung durch stumpfe Gewalt und insbesondere über Linsenkapsel-Abhebung, von Tatzushichiro Inouye	147
14. Glaskörperblutung bei jugendlichen Individuen, Gefässveränderungen. — Metastatische Ophthalmie. — Stirnlappen, von Dr. Fischer	173
15. Nucleare Oculomotoriuslähmung, Panas'sche Ptosis-Operation, von Dr. J. Bistis	174
16. Eigenthümliche Entartung sämtlicher Netzhaut-Blutadern, von J. Hirschberg	206
17. Ein Thränenstein, von Dr. Fischer	208
18. Ein Fall von Contusio bulbi mit Zerreißung des Sehnerven, von Dr. Eduard Zirm	208
19. Iridotomie bei Verschluss der Pupille durch totale Verwachsung mit einer Hornhautnarbe, von Dr. Stoewer	239
20. Angeborener grauer Star als Familientübel, von J. Hirschberg	271
21. Ein Fall von schädlicher Wirkung des Holocain, mitgetheilt von Dr. Emil Bock	272
22. Beseitigung glaucomatöser Prodromalerscheinungen durch Convexgläser, von Dr. M. Peter	274

Sachregister.

* Originalartikel.

Abdominaltyphus s. Typhus.

Abducens-Kern 688.

Abducenslähmung, einseitige, congenitale 183. 688. — bds. angeborene 219. 375 (und Facialislähmung). — durch hereditäre Lues 221. — bei Tumor der Oblongata 544. — traumatische und Facialislähmung 565. — recidivierende, bei einem 6jährigen Kinde 633.

Abduction, accessoriale 541. — angeborene einseitige 183.

Ablatio retinae s. d.

Abcess der Orbita s. d., Phlegmone.

Accommodation, Literatur 685. —

Theorie 180 u. 434 (Tscherning) 663. 698.

— Krampf, epileptiforme Anfälle durch

— 380. — bei Aphakie 506. 509. — Läh-

mung, postdiphtherische 215. 589 (ge-

heilt durch nochmalige Diphtherie) 634.

— Strabismus convergens latens bei —

s-Parese 572. — Prüfung des — s-Ver-

mögens 570. — s-Ursachen, ausserhalb

der Linse 377. — accommodative Orts-

bestimmung der Linse 407. — mikro-

skopische Fixierung des — s-actes 407.

— bei Astigmatikern 572. — ungleiche

62. — Einfluss des Cocains auf die —

568. — Wirkung der — beim primären

Glaucom 408. — s-Breite und Refraction

516. — Linsenschwanken u. Iriszittern

bei — 569.

Acromegalie, Augenstörungen bei —

253. 319. 351. 523. 583. 606. 668. 722.

— mit Morbus Basedowii 724.

Actinomyces des Auges u. der Orbita

bei einem Papagei 564.

Acusticus, Anatomie der — -Bahn 599.

Adductoren, accessoriale 541.

Adenoangioma der Orbita 529.

Adenocarcinom der accessoriale, pal-

pebralen Thränendrüse 378. — der Car-

runkel 590.

Adenosarcom der Thränendrüse 538.

Aderhaut s. Chorioidea.

Affen, *Plica semilunaris* der anthropo-

morphen 675. — Sehnervenkreuzung b.

— s. Chiasma. —, Cylitis beim — nach

Spirochaeteneinimpfung 111*. 461. 584.

Afrika, Augenkrankheiten in Süd — 253.

Aegyptische Augenentzündung s. Tra-

chom

Aethylenchlorid-Narcose, Hornhauttrü-

bung durch — 124.

Airol gegen Blennorrhoe 615. 630. —

gegen Trachom 630. — in der Augen-

heilkunde 680.

Akromegalie s. Acro.

Alaun gegen Conjunctivitis 635.

Albino, Cataractoperation bei einem —

711.

Albuminurie s. a. Retinitis album. —

Netzhautblutung bei cyclischer — 373.

— während der Schwangerschaft, Ur-

ämie 557.

Alcohol-Missbrauch bei den Bahnbe-

diensteten 340. — Erblindung bei acuter

— Vergiftung (Jamaica-Ingwer) 607. 648.

Allgemeinerkrankungen u. Auge 722.

— s. a. Augenerkrankungen. — Augen-

symptome bei — 601. 608. — Gesichts-

felduntersuchung bei — 618.

Alter, Einfluss des — auf die Sehschärfe

582.

Alterssichtigkeit s. Presbyopie.

Altersstar s. Cataracta senilis u. Cata-

ractoperation.

Alveolar-Sarcom am Corneo-Scleralrand

517.

Amaurine-Zellen s. Retina.

Amaurose s. Erblindung — und Am-

blyopie 286.

Amblyopie, ohne Befund, Literatur 719.

— und Amaurose 286. — Intoxications

— s. d. — durch Nichtgebrauch 447. 725.

— angeborene oder erworbene 447. 509.

— binoculares Sehen bei monoculärer

hysterischer — 371. — während

Schwangerschaft, Geburten u. Wochen-

bett s. d. — durch Hysterie s. d. — sym-

pathische 281. 659. — syphilitische 558.

— transitoire 343. — toxica s. Intoxi-

cations —. — s. a. Sehstörung.

Ametropie s. Refraction, Astigmatismus, Hyperopie, Myopie.

Amidin 80. — s. a. Holocain.

Amylnitrit bei Opticusatrophie 561.

Anämie, Augenhintergrund b. pernicioser — 454. 647. — Augenveränderungen bei — 646.

Anästhetium, neues s. Amidin, Holocain. — in der Augenheilkunde 646. 687. 690.

Anagnostakis, Nachruf auf — 158. 348.

Anatomie, Histologie, Pathologie, — Literatur 692. — Conservirung von Augenpräparaten 374. 432. 442. — pathologische — angeborener Missbildungen 61. 542. 688, des Auges 336. 542, der Conjunctiva 321*, der nuclearen Augemuskelähmung 282, des Ectropium sarcomatosum 28, der Meibom'schen Drüsen 47.* 73*, der Neuroretinitis 718, des Pyramidalatares 277, der Linse 351, der Intoxicationsamblyopie 453. 692, des hämorrhagischen Glaucoms 552, der Retinitis proliferans 564, eines typischen Ulcus rodens 570, eines Ader- u. Netzhaut-Sarcoms 570, der Xerose des Hornhautepithels 707. — einer frischen Aderhantruptur 586. — der Ciliarnerven 352. 658. — des Chiasma s. d. — der Opticusfasern s. d. — der Iris 426. — verschiedener Gehirnthelle 599. — der folliculären Bindehautentzündung 92. 248. — des Trachoms s. d. — eines Hornhautstaphyloms 565. — der Keratoplastik 680. — der Iris 220. — des Lenticonus posterior 506. — der Macula lutea 508. — der Retinitis circinata 507. — der Siderosis bulbi 688. — vergleichende des Auges 628.

Anchylostoma, Einfluss auf's Auge 724.

Anesin, neues Ersatzmittel des Cocain 617.

Aneurysma der Aorta, Arterienpuls der Arteria centralis retinae bei — 345. — artige Erweiterungen d. Netzhautarterien 558. — doppelseitige Neuritis optica durch 722.

Angeborene Veränderungen und Missbildungen. — künstliche Erzeugung von — beim Kaninchen 569. — Sichel nach aussen unten 327*. — des Auges 61. 112. 251. 377. 416. 419. 435. 455. 542. 582 (selten). 609. 682 (Ziege). 688. 689. — der Augenmuskeln 183. 219. 375. 602. — der Augenbewegungen 348. 435. 576. — der Caruncula lacrymalis 669. — der Chorioidea 279. 462. — der Cornea 345. 353*. 447. 580. — der Iris 112. 114. 251. 443. 463. — der Lider 126. 251. 351. 445. 452. 455. — der Linse 61. 113. 114. 246. 429. 431. — des Opticus 219. — Pseudoneuritis 718. — der Orbita 61. — der Pupille 81. — der Netzhautnerven (?) 511. — der Sclera

250. 345. — der Thränenwege 123. 251. 431. 493. — (r) Nystagmus s. d. — s. a. Aniridie, Anophthalmus, Mikrophthalmus, Hypophthalmus, Colobom, Cyste, Arteria hyaloidea, Lenticonus, Cataracta congenita, Hereditär.

Angiom, cavernöses, des Oberlides 347. 574. — der Conjunctiva 553. 705. — Electrolyse bei — 574. — fibröses der Orbita 506. — Adeno — der Orbita 529.

Angiosarcoma myxomatodes orbitae 445. — der Retina 452.

Anilin, typische Hornhauterkrankung bei — Farbern 614.

Aniridie, congenitale 112 (partielle). 114 (mit Ectopia lentis und Glaucom). 448 (partielle). 463. 586 (bilateralis, completa, Cataractoperation). 713 (totale). — traumatische 675.

Ankyloblepharon filiforme adnat. 351.

Anophthalmus, bilateral, congenitaler Pseudo — bei einer Ziege 682.

Anopsia, Amblypie ex — s. d. — sensorische — 725.

Anstrengung, Sehstörungen durch starke — der Augen 454. 555. — s. a. Asthenopie, Ermüdung.

Anthrax s. Milzbrand.

Antiseptis in der Augenheilkunde 279. 344. 613. 646. 688. — s. a. Sterilisirung. — bei Augenoperation 449. 555. 656.

Antiseptische Umschläge, Einfluss der — 220.

Antitoxin s. Diphtherie, Serum.

Aortenaneurysma, Arterienpuls der Art. centralis retinae bei — 345.

Aphakie — Accommodation bei — 506. 509. — optischer Werth bei excess. Myopie s. Linse.

Aphasie, sensorische, mit homonymen Gesichtsfelddefect 725.

Apoplexie, Glaskörperblutung bei — 572.

Apparate s. Instrumente.

Argentamin als Prophylacticum bei Blennorrhoe 705.

Argentinien, Blindheit und Augenkrankheiten in — 169.*

Armee, Trachom in der — s. d.

Arsen gegen Keratitis parenchymatosa 489. 596. 610. — bei Lidcarcinom 572.

Arteria centralis retinae, Embolie der — s. E. — Puls der — bei Aortenaneurysma 345.

Arteria hyaloidea persistens 416. 419. — in den ersten Lebensmonaten 516.

Arterien u. Arteriosclerose s. Gefässe u. — Erkrankung.

Arthritis s. Poly-.

Asepsis in der Augenheilkunde 279. 344. 688. — s. a. Sterilisirung. — bei Augenoperationen 555.

Asthenische Ophthalmoplegie 600. — Bulbärparalyse 620. 659.

Astenopie 447. 448. 540. — Ursachen der — 559. — muscularis 577. — Untersuchungen bei — 601. — ohne Refraktionsfehler, durch Unregelmäßigkeit im Pigmentepithel 448. 627. — als Vorbote von Neurasthenie 724. — s. a. Anstrengung, Ermüdung.

Astigmatismus Litteratur 695. — Häufigkeit des schwachen — 599. — Accommodation beim — 572. — Messungen 380. — u. Schule 636. 653. — Correction des — durch partielle Ciliarmuskelcontraction 281. — besonderer Fall 655. — erworbener Hornhaut — von 32 D 247. 695. — katoptrischer Anamorphosen 693. — der Hornhaut 513. — durch nicht perforierende Hornhautwunden 576. — cornealer — u. totaler — 251. — Nasenerkrankung u. — 724. — durch Scleralstaphylome 374. — Schema zur Brillenverordnung bei — 527. — Heilung von Ptosia durch Correction des — 544. — Tafel 417. — volle Correction des — durch Cylindergläser 447. — Thätigkeit der Obliqui bei obliquem — 533.

Ataxie, Auge bei hereditärer — (Friedreich) 544. 590.

Athetose, Augenmuskelkrämpfe bei — 320. 606. 640.

Atlas der Ophthalmoskopie 150. 244.

Atrophie beider Augen durch Fremdkörper 720. — des Sehnerven s. Opticus, Atrophie des —, — des Bulbus s. Phthisis.

Atrophische Folgezustände an den Sehnerven 659.

Atropin, Wirkung des — auf die Gefässe 530. — Conjunctivitis 578. — Intoxication 680.

Augapfel s. Bulbus.

Auge(n) — Axenlänge, Cardinalpunkte s. optische Constanten. — Beziehungen zwischen — u. Ohr 276. — Beziehungen der Columna fornicis zum — 529. — Druck u. Spannung s. d. — Drehpunkte des — 571. — Erscheinungen der — Ermüdung 533. — der Jugend, Schutz 185. — künstliches 417. u. 679 (besonderes); 682. 689 (bewegliches); Orbitalplastik für ein — 417. 440. 451. — funktionelle Beziehungen beider — 515. — pathologische Anatomie des — s. A. — das — bei verschiedenen Thieren 628. — Tuberculose des — s. d. — Trophoneurose des — 287. — der Verbrecher 307. — Wachstum des menschlichen — 341. — des Neugeborenen 408.

Augenarzt, der praktische Arzt als — 87. 643. 686. — therapeutisches Taschenbuch für den — 686.

Augenärztliche Unterrichtstafeln 244. — 30jährige Thätigkeit 87. — Landpraxis 581. — Hilfe in einigen Städten Deutschlands u. in Russland 643.

Augenbewegungen, willkürliche einseitige 107.* — Mitbewegung des Oberlides bei — 347. — angeborener Defect 348. 433. 578. — s. a. conjugirte, Rollbewegung, Augenmuskellähmung.

Augenbrauen, Pediculi capitis an den — 347.

Augenentzündung, periodische 681.

Augenerkrankungen bei Allgemeinleiden 601. 608. 722. — Statistik der — s. d. — tropische 123. — Geographie der — s. d. — in Argentinien 169.* — in Süd-Afrika 253. — infectiöse — in Rom 684. — Autoinfection bei — 317. 348. — durch Missernten 456. — bei Infektionskrankheiten 686. — metastatische s. d. — bei Acromegalie, Ataxie, Athetose, pernicioöser Anämie, Chlorose, Leucocythämie, Leucämie, Chorea, Epilepsie, Endocarditis, durch Electricisches Licht, bei Gehirnsyphilis, Geschlechtskrankheiten, Gicht, Hysterie, Influenza, Leberleiden, Lepra, Malaria, Meningitis, Nasenerkrankungen, Nierenleiden, nach Catheterisation, bei Ohrenleiden, Paralyse, durch Radfahren, Raupenhaare, bei Recurrens, Rheumatismus, durch Septische Leiden, bei Schädelfractur, Sclerose, Sinuserkrankungen, Scrophulose, Scorbut, Tabes dorsalis, Tic convulsif, Tetanie, Thomsen'scher Krankheit, Tuberculose, Typhus, Urämie, Zahnleiden, Zwergwuchs s. d. — bei maladie de Pavy s. Albuminurie. — durch Affectionen der Sexualorgane s. Geschlechtsorgane. — s. a. Augensymptome.

Augengrund, Hutchinson'sche Veränderung des — s. d.

Augenheilstätten s. Berichte. — in Deutschland u. Russland 643.

Augenheilkunde, Lehrbücher, Atlanten, Unterrichtstafeln u. dgl. s. Lehrbücher. — therapeutisches Taschenbuch für Augenärzte 686. — Optik u. Biomechanik in der — 815. — Literatur 687. — u. Climatologie 519. — Geschichte der — s. d. — Therapie 635. — in Holland 568. — in Baltimore 653.

Augenhintergrund, Topographie des emmetropischen — 686.

Augenhöhle s. Orbita.

Augenkammer, vordere s. Vorderk.

Augenmaass der seitlichen Netzhauttheile 588.

Augenmuskeln, Literatur 700. — Anomalien 519. 544. 546 (neue Eintheilung der —). — Insertionen am wachsenden Auge 341. — die Wirkungen der — 210. 613. — Funktionsanomalien der äusseren — 537. — Kerngebiet der — 410. — Insufficienz der —, Nux vomica bei — 646. — secundäre Atrophie in den Kernen der — Nerven 30. — Störungen bei

- Hysterie s. d.; bei multipler Sclerose 657. — Krämpfe bei Athetose 320. 606. 640. — bei Tetanie 589. 606. 640. — bei Thomsen'scher Krankheit 606. bei Chorea 606. — bei Tic convulsif 606. — Instrument zur Prüfung der — (Phorometer) 546.
- Augenmuskellähmung(en)**, Literatur 700. — die Erscheinungen der — 210. 613. — angeborene 183.; hereditäre 602. — funktionelle 623. 683. — progressive, traumatische 351. — postdiphtherische s. Diphtherie. — bei hereditärer Lues 221. — periodische bei Erbscher Krankheit 677. — nucleäre —, klinischer u. anatomischer Beitrag 282. — neue Classification 544. 546. — zur Lehre von den — 410. — mit Sensibilitätsstörungen 589. — bei Hysterie s. d. — Torticollis bei — s. d. — asthenische Ophthalmoplegie 600. — Electricität bei — 635. — s. a. die einzelnen Muskeln, bez. Nerven, Conjugierte, Meningitis, Augenbewegungen.
- Augennerven** s. d. einzelnen Nerven — s. a. Augenmuskeln, Nerven.
- Augenoperationen**, offene Wundbehandlung bei — 138*. 329. 690. — Bildung eines Hornhautlappens bei — 275. — ambulante Ausführung von — 849. — Antisepsis, Asepsis, Sterilisation bei — s. d. — Anästhetica bei — s. d. — aus der Provinzpraxis 576. — Lehre der — 595. — Bekämpfung der Infection nach intraocularen — 510. — Unfallversicherung u. — 687.
- Augenpräparate** s. Anatomie.
- Augenspiegel** s. Instrumente b.
- Augenspiegeln** s. Ophthalmoskopie.
- Augenstörungen** beim Spasmus nutans 666. — s. a. Augenerkrankungen.
- Augensymptome** bei Tabes dorsalis s. d. — bei Hysterie s. d. — bei centralen Läsionen 544. — bei Tumor der Oblongata 544. — bei Allgemeineiden 601. — bei Schädelverletzungen s. d. — bei Erbscher Krankheit 677. 681.
- Augentherapie** s. Augenheilkunde. — s. a. Medicamente.
- Augentropfglas** s. Instrumente a. — Sterilisierung 443.
- Augentropfwasser**, Sterilisierung 443.
- Augenuntersuchung** bei multipler Herdsclerose 621. 657.
- Augenverletzung** s. Verletzung.
- Auspülung** der Vorderkammer s. d.
- Austern-Schalen** Keratitis 599.
- Autoinfection** bei Augenkrankheiten 317. 348.
- Autoophthalmoscopy** 303.
- Autoskiaskopie** 535.
- Axenfeld** 381.
- Axenstellung** der Cylindergläser, Bezeichnung der — 223.
- Bacillen**, Klebs-Löffler'sche — bei acutem Conjunctivalcatarrh 672. — im Conjunctivalack, Sterilisierung 220. 370. 443. — Chorioiditis metastatica durch Pneumococci 593. — Fränkel'scher Diplococcus als häufiger Erreger acuter Conjunctivitis 221. — Augenkrankheiten durch Pneumococci 690. — chronische Diplo-Conjunctivitis 224. 249. 682. — endogene Infection durch Pneumococci 523. — Influenza-, Augenerkrankung durch — 368. — Diplococcus lanceolatus 691. — Diphtherie- s. d. — säure-resistente — bei Tuberculose ähnlicher Augenerkrankung 131.* — bei Conjunctivitis pseudomembranacea 543. — Färbung bei Tuberculose der Iris u. des Ciliarkörpers 513. — B. septatus 180. — bei Neugeborenen-eiterung 558. — Botryomycoce 573. — s. a. Bacteriologie, Streptococci, Serum.
- Bacteriologie**, der Keratitis 709. — des normalen Conjunctivalacks 551. 641. — des Conjunctivitis 151. 180. 221. 224. 249. 567. 656. — des Trachoms 542.
- Bacteriologische Untersuchungen** über antiseptische Umschläge 220. 507.
- Bahn** s. Eisenbahn.
- Baltimore**, Augenheilkunde in — 653.
- Bandförmige** Hornhautentzündung s. Cornea.
- Basedow'sche Krankheit**, Pathologie u. Therapie 184. 561. — Literatur 701. 702. — Aetiologie 605. — Lidsymptome bei — 610. 647. — mit Acromegalie 724. — Resection des Hals-sympathicus gegen — 251. 608. 654. — chirurgische Behandlung der —, Strumectomy 517. 605. 684. — Schilddrüsentheorie u. Therapie der — 680. — mit Diabetes mellitus, Jodothylinbehandlung 665. — im Kindesalter 286. 605. — Parophthalmitis bei — 450. — Oedeme bei — 318. 605. — Augensymptome von — bei Erbscher Krankheit 677.
- Basisfractur** s. Schädelfractur.
- Beamte** s. Eisenbahn-, Marine.
- Begutachtung** s. Unfall.
- Beleuchtung** der Eisenbahnzüge 340. — der Schulzimmer 595. — s-Apparat für Sehproben, s. Instrumente b) — focale, der Cornea 631. — Vorratscoefficient der — für anhaltende Arbeit 688. — Abhängigkeit der Sehschärfe von der — s-Intensität 694. — Einfluss der — auf die Sehschärfe 696.
- Berichte** über Augenheilanstalten u. dgl. 686. — über das Calcutta Ophthalmic Hospital 82. 118. — über Vergangenheit u. Gegenwart der Univers.-Augenklinik in Budapest 282. — der Univers.-Augenklinik München 635. — in Kiel 680. — über die Augenklinik des Serafimerlazareths, Stockholm 89. — über die Augenheilanstalt in Basel 489. 610. in Hagen i. W.

- 490, in Magdeburg (Schreiber) 687, Leipzig (Schwalbe) 687. — über die Augenheilanstalt Torlonia 679. — über die Augenheilanstalt für Arme der Provinz Rom 679. — über die Augenabtheilung des Civilhospitals in Venedig 524, des Debrecziner Krankenhauses 576, des Peether israelit. Spitals 653, des Hospitals in Mailand 669, in Neapel 688. — über 30 jährige augenärztliche Thätigkeit (H. Cohn) 87. — über Blindenanstalten s. d. — über die Kliniken in Moskau 336. — über russische Augenanstalten 579. 686. — in Stawropol, Kaukasus 582. — in Kiew. (Popow) 587. — über augenärztliche Landpraxis 581. 584. — über die augenärztl. Untersuchg. im Waisenhaus Rummelsburg u. der Erziehungsanstalt Lichtenberg 595.
- Berlin, R.**, Nachruf auf — 310.
- Beruf**, — s. Wahl u. Schachärfe 595. — — s. Erkrankung, s. Anilin.
- Bewegungen**, s. a. Augenbewegungen. Schein- s. d. — Roll- s. d.
- Bildgrösse**, Berechnung der — 153.
- Bildungsanomalien** des Auges s. Angengeboren.
- Bindehaut** s. Conjunctiva.
- Binoculares Sehen** 515. — bei monocularer hysterischer Amblyopie 371. — der Pferde 287. — Dissociation des — bei Tabes u. Hysterie 308.
- Biomechanik**, Optik u. — in der Augenheilkunde 315.
- Blastomyceten** in einem epibulbären Epitheliom 673.
- Blattern** s. Variola.
- Blau-Blindheit** 695.
- Blei** — Kugel im Augeninnern 437. — in der Orbita 424. — Sonden 458.
- Blendung** durch Arbeiten im Sonnenlicht 610.
- Blennorrhoea** — Literatur 704. — Polyarthrits bei — neonatorum 84; adultorum 183. — abortive Form 347. — — in Entbindungsanstalten, Credé's Verfahren 451. 614. 689. — Prophylaxe 556 (Credé). 601. 614 (Kreolin). 705 (Argentamin). 707. — Ursachen der Erblindung durch — 644. — neonatorum, Casuistik, Bacteriologie 558. — Abnahme der — 599. — Complicationen durch die Behandlung 601. — Behandlung 615. 630. 707. — Ausspülen mit Oxyrcyanat 183. 635. — Aiol gegen — 615. 630. — Chinosol gegen — 614. — übermangansaures Kali bei — 371. 415. 436. — Calomel bei — 642. — adultorum, Therapie 569. — Untersuchung eines durch — adultorum zerstörten Bulbus 565.
- Blepharitis**, Sozodol gegen — 402. — durch latentes Thränenleiden 518. — Ichthyol bei — 697. — Formaldehyd gegen — 634. — Wasserstoffsuperoxyd bei 677.
- Blepharoplastik** 287. 697. — mit Stirnlappen 174. — des Lidrandes 39.* 187. 222. — mit Brückenlappen 197. — mit stiellosen Lappen 380. — Marginoplastik 683. — s. a. Ectropium, Entropium, Trichiasis.
- Blepharospasmus** — eigenthümliche Sehstörung nach — 596. — idiopathicus, geheilt durch Facialsection 125.
- Blicklähmung** 551. 636. — s. a. Conjugierte.
- Blinde(n)** — u. Tauben-Statistik 686. — Statistik in Argentinien 169.* in Russland 581, im Staate New-York 686. — Sehenlernen — Geborener 695.
- Blindenanstalt** — Versorgungshaus in Prag 288.
- Blindheit** s. Erblindung.
- Blut**, Absorption von — im Glaskörper s. d. — Augenveränderungen bei — Krankheiten 647.
- Blutadern** s. Gefässe.
- Blutcirculation** in der Hornhaut, Sichtbarkeit 646.
- Bluterkrankheit** s. Hämophilie.
- Blutgefässe** s. Gefässe.
- Blutung(en)** — jugendliche —, intraoculare 173. 422. 626 (mit Venenerkrankung.) — Glaskörper s. d. — Netzhaut s. Retina. — spontane, recidirende, intraoculare —, Aetiologie 584. — intraoculare, während der Menstruation 539. — Vorfall des ganzen Bulbus-Inhaltes bei intraocularer — 125. — Aderhaut — nach Cataractoperation u. nach Geschwürsbildung 193.* 313. — nach Cataract operation, Sclerocornealnaht 258. — intraoculare, nach Cataractoperation 431. 453. 553. 648. — nach Glaucomoperation 716. — in die Sehnervenscheide 431. 544 (gefolgt von Hirnblutung derselben Seite). 544 (nach Netzhautblutungen). — bei Hämophilie s. d.
- Botryomycose** d. Augenlider 573. 722. 725.
- Brauen** s. Augen.
- Brechung** s. Refraction. — s-Index der Cornea 691. 694.
- Breiumschläge** 370.
- Bright'sche Krankheit** s. Nephritis.
- Brillen** s. Instrumente b). — Bestimmung 517. — Schema zur Brillen-Verordnung bei Astigmatismus 527.
- Brücke'scher Muskel**, Aufgabe des — 512.
- Büchertisch** 57. 86. 150. 177. 210. 244. 335.
- Bulbärparalyse**, asthenische s. d.
- Bulbus**, Cysten auf dem, s. d. — neugebildeter — 417. — Inhalt, Vorfall des — bei intraocularer Blutung 125.
- Buphthalmus** s. Hydrophthalmus.
- Burchardt**, Nachruf auf — 311.

- Caißon-Krankheit**, Keratitis durch — 452.
- Californien**, Trachom in Süd. — 445.
- Calomel** gegen Blennorrhoe 642. — subcutane — Injectionen bei nichtsyphilitischen Augenkrankheiten 688.
- Campimeter** 841.
- Cancroid** s. Carcinom.
- Canthus**, Primäraffect am inneren — 496.
- Caput obstipum** bei Obliquuslähmung 570.
- Carbolsäure** bei Hypopyongeschwüren 643.
- Carcinom**, Blastomyceten in einem epibulbären — 673. — des corneo-scleralen Limbus 251. 680 (bei einem 14jährigen). — der Lidhaut, behandelt mit Methylenblau 368; mit Cheledonium 586. 649; mit Arsen 572. — des Unterlides, Plastik 684. — metastat. — der Chorioidea 426. — metastat. — im Auge 540. — des Tarsus 125. — des Oesophagus, Pupillen bei — 656. — der Dura mater und des Gehirns 376. — scirrhöses — der Thränendrüse 379. — Drüsen. — s. Adeno. —. — Adeno. — s. d. — primäres — der Conjunctiva 461. 584.
- Carunkel**, maligne Tumoren d. — Gegend 590. — Primäraffect an der — s. Syphilis. — congenitale Alterationen der — 669. — Papillom der — 684.
- Cardinalpunkte**, elementare Bestimmung der — 528. — des Auges 693.
- Castration**, Opticusatrophie durch — 557.
- Casuistische Mittheilung** aus d. Züricher Augenklinik 347. — s. a. Beiträge, Berichte, Ophthalmologische Mittheilungen. — 558. 562. 579. 580. 585. 633.
- Cataplasmen** s. Umschläge.
- Cataract**, Literatur 709. — intracapsuläre Resorption der — 521. — Spontanresorption 308. 594. 656. — nach Krämpfen 287. 315. — Linsenstern bei gewissen — Formen 710. — s. a. Linse. — Spindelstar 419. — Leucin-ähnliche Krystalle in der — 416. — unreife — s. Cataractoperation. — luxirte, Operation 577. — Cholesteatin in der — s. d. — Structur der cystischen — 526. — senilis und pyramidalis an einem Auge 558. — Geschichtliches über die künstl. Erzeugung der — 534. — Naphthalin — 642. — Urinuntersuchung bei — 616.
- Cataracta congenita**, als Familienübel 198*. 271. — siliquosa 429. — besondere Operation 576.
- Cataracta diabetica**, Spontanheilung 594.
- Cataracta juvenilis**, eine Familie mit — 264*. — Aetiologie, Tetanie 287. 351. 596.
- Cataracta lamellaris** s. C. zonul.
- Cataracta Morgagni** bei Aniridia completa 586. — Operation bei — 598.
- Cataracta polaris posterior** beim Kaninchen 574.
- Cataracta pyramidalis**, pathologische Anatomie der — 277. — und senilis an einem Auge 558.
- Cataracta secundaria**, Operation 250.
- Cataracta siliquosa congenita**, m. Ciliarkörper-Verwachsungen 429.
- Cataracta traumatica**, Pathologie und Therapie 490. 590. 611. — durch Contusion 15. — partialis 186. — Behandlung 528.
- Cataracta zonularis**, angeborene — 61. — Operation der — 541.
- Cataract-Operation**, Literatur 709. — Blutung nach — 198*. 258 (Sclerocornealnaht). 318. 481. 458. 558. 648. — bei einem Albino 711. — Mechanismus des Linsenaustritts bei — 682. — Herpes ophthalmicus kurz nach — 712. — Antheil der Niederländer an der Entwicklung der — 571. — bei flüssiger Cataract 598. — bei completar Aniridia (Morgagni) 586. — intraoculare Schein-geschwulst nach — 963*. — streifige Hornhauttrübungen nach — 29. 183. — Ausspülen der Vorderkammer nach — 510. 710. — Statistik und Technik 91. 185. 218. 348 (Infectionsquelle). 444. 463. 565. 576. 581. 582. 591. 618 (München). 643. 682. 688. 709. 710. 712 (neue). — nach Schuleck 576. — Daviel'scher Schnitt nach Demonstrationstafeln 516. — mit runder Pupille 444. — nach unten ohne Iridectomie 511. — offene Wundbehandlung nach — s. Wundbehandlung. — à ciel ouvert 275. — mit der Kapsel 525. — präparatorische Iridectomie 545. 556. 582. — Schnittführung hinter der Iris 577. — Blutungen bei Iridectomie 682. — Glaskörpervorfall bei — 517. — Nachbehandlung 445. — Irisprolaps, Behandlung 444. — Verband nach 445. 682. — Bekämpfung der Infection nach — 510. — verzögerter Wundschluss 421. 515 (Conjunctivnaht). 558. — Offenbleiben der Vorderkammer nach — 609. — unreifer Stare 62. 63. 91. 419. — Reifungsoperation 710. — in Indien 436. — luxirter Stare 577. — Brille für Cataractoperirte 689. — Iridotomie nach ungünstiger — 562. — sympathische Entzündung nach erfolgreicher — 655. — Serumtherapie bei Infection nach — 566. — Infection, subconjunctivale Injection, Heilung 710. — Glaucom nach — 539. 716. — s. a. Dissection und Cataracta secundaria.
- Catheterisation**, Panophthalmie nach — wegen Prostatahypertrophie, Gehirnabscess 547.
- Cavernom** s. Angiom, cavernöses. — s. Naevus. — der Orbita, traumatisches 636.

- Central(e)-Arterie**, Embolie der — s. Embolie. — Vene s. Gefässe, Thrombose. — Läsionen mit Angensymptomen 544.
- Cerebellum** s. Kleinhirn.
- Cerebrale** Störungen, Diagnostik 96.
- Cerebrum** s. Gehirn.
- Chalazion**, über die Natur des — 529. — Hagelkorn 94.
- Cheledonium majus** gegen Carcinom 586. 649.
- Chiasma**, Anatomie des — 191. 625. — Neuroglia im — 527. — Sehnervenkreuzung beim Menschen 191. 320. 578. 625. 659; bei Meerschweinchen, Kaninchen, Katzen und Affen 654; beim Pferd 287. 658; beim Hund 599. — bei Acromegalie 523. — Geschwulst der Hypophysiegegend, auf's — drückend 548. — Bedeutung der Lage und Dimensionen des — für die Diagnose der Hypophysistumoren 604.
- Chinin-Amaurose** 376. 377. 540. 563 (leichter Art). 567 (oder Malaria-amaurose).
- Chinosol** bei Blennorrhoe 614.
- Chloroform**, Pupillar- und Cornealreflex während der — -Narkose 687.
- Chlorom** der Obita 678.
- Chlorose**, Papilloretinitis bei — 350. 725. — Augenhintergrund bei — 454.
- Cholestearin-Krystalle** in der Linse 453. — in der Chorioidea 713.
- Chorea**, Augenmuskelkrämpfe bei — 606.
- Chorio-Capillaris**, Blutgefäßsystem der — des Menschen 671.
- Chorioidea**, Nerven der — 523. — Arteriae recurrentes der — 671. — Bau u. ophthalmoskopisches Aussehen der — 244. — Ablösung der — durch Erschütterung 378; durch Schuss 440; bei Retinitis albuminurica 460. — Mangel der — 436. — metastat. Carcinom 426. — Blutung der — s. d. — Colobom der — und seine Folgen 279. 462. — Cholestearin in der — 713. — Sarcom s. d. — Leucosarcom s. d. — Enchondrom der — 451. 714. — Pigmentlager zwischen — u. Retina 377. — Tuberculose der — 146. — Anatomie einer frischen — Ruptur 536. — Tumor oder Ablösung? 714. — vorübergehende Beschädigung der — durch Quetschung 441. — Ruptur der — 570. 714 (Anatomie). 720 (mit Netzhautablösung). — s. a. Uvea. — Literatur 713.
- Chorioiditis**, Aetiologie und Behandlung der nicht eitrigen — 558. 713. — metastatica, Tod durch Septicämie 538. 545 (Puerperium). — Dampfbadapparat bei — 635. — s. a. Chorio-Retinitis, Irido-. — Literatur 713.
- Chorio-Retinitis** besonderer Art 123. 714. — metastatica 252. — bei hereditärer Lues 221. 252. — senilis 438. — specifica 412. — striata 460. 714. — sym-
- pathica 418. — Pilocarpin-Injectionen bei 714. — Literatur 713.
- Ciliarkörper**, Nerven des — s. 522. — doppelseitige, pigmentirte Cysten des — s. 440. 547. — Eisen im —, Röntgenstrahlen 382. 439. — Verwachsungen bei Cat. siliquosa congenita 429. — Gumma des — s. 521. 714. — Sarcom 441. — Geschwulst des — s. 548. — Melanosarcom 441. 461 (ringförmiges, 11 Jahre nach Irissarcom). 636 (nach Verletzung). — Tuberculose 513. 712. 713. — Durchschneidung des — s. gegen Glaucom 545.
- Ciliarmuskel**, ungleichmässige Contraction des — 281. — s. a. Brücke'scher Muskel.
- Ciliarnerven**, Histologie der — 352. 658. 692.
- Cilie(n)**, abnorm gewachsene, subcutane 520. — Pediculi capitis an den — 347. — Transplantation des — -Bodens 39*. 187. 222.
- Cilio-retinale** Gefässe 692.
- Cingulum**, Anatomie des — 599.
- Circulation**, intraoculare, und Glaucom 250. 660.
- Cisleithanien**, Trachom in — s. d.
- Climatologie** und Ophthalmologie 519. — s. a. Trachom.
- Clinoskop** 639.
- Cocain**, subconjunctivale — Injectionen 308. — Einfluss des — auf den intraocularen Druck 455; auf die Accommodation 568. — und Holocain 519. — -isirung der Iris 582. — neues Ersatzmittel des — 617. — erwärmte — -Lösung 675.
- Colloide Degeneration**, Hornhautgeschwür und — 675. — im Hornhautepithel 681.
- Colloidperlen** der Meibom'schen Drüsen 47*. 94.
- Colobom** der Chorioidea, Lider, Linse, Iris, Macula, des Opticus, Zonula s. d.
- Columna fornicis**, Beziehungen der — zum Sehorgan 529.
- Commotio retinae** s. d. — der Aderhaut 441.
- Congenital** s. Angeboren.
- Congo-Augenkrankheit** 123.
- Congresse** s. Gesellschaften.
- Conjugirte**, Lähmung der — n Augenbewegungen 375. — Deviation s. d. — Seitwärtsbewegung, Störung der — 544. 551. 676.
- Conjunctiva**, Literatur 704. — Ablösung der — des Oberlides vom Tarsus 624. — Anatomie 92. — pathologische Histologie 321*. — angeborene Fältelung der — 609. — Bacillen in der — s. d. — Cysten der — bei Catarrh der — 705. — cystoide Bildung in der — 510. — Drüsen in der — 93. — Nerven der — palpebrarum 672. — Tabaksbeutelnaht

- der — bei Hornhautwunden 515. — Epithelveränderungen bei Trachom s. d. — Granulome der — durch Fremdkörper 529. — cavernöses Angiom der — 553. 705. — Lipom 427. — Carcinom, primäres 461. 584. — hypertrophische Melanose der — 221. 368. — Melanosarcom der — 445. — solides Oedem der — 437. — Papillom 50. 378. 514. — Pemphigus 563. 707. — Primäraffect an der — s. Syphilis. — Streptokokkendiphtherie der — palpebrarum 418. — eulzige Infiltration der — 278. — syphilitische Infiltration der — 248. — Lupus der — 417. — Tuberculose der — 220. 435. 637. 679. 704 (primär). — Verbrennung der — s. d. — Verfärbung der — bei Scleralrapture 347. — Xerose s. d.
- Conjunctival-Sack**, Keimgehalt bei antiseptischen Umschlägen 220. 507. — -Sack, Sterilisierung des — 443; Bacteriologie des normalen — 551. 641. — Syphilis des — 697. — -Secret, mikroskopisch untersucht 370. — -Lappen bei torpidem Ulcus corneae 370. — s. a. Bacillen.
- Conjunctivitis**, Literatur 704. — Bacteriologie der subacuten — 151. 249; der catarrhalischen 567. 656. — Fränkel'scher Diplocooccus als Erreger der — 221. — chron. Diplobacillen — 224. 249. 662. — Klebs-Löffler'sche Bacillen bei acuter — 672. — Atropin — 578. — blennorrhoeica s. Blennorrhoe. — Drüsenbildung und Cysten bei — catarrhalis 705. — contagiosa 707. — orcuposa 635. — membranacea, recidiv. 437. 450. — pseudomembranacea 122. 123. 264. 349. 543. 635. — pseudomembranacea chronica mit Entwicklung von Rachendiphtherie nach Jequirity 567. 655. — diphtheritica s. Diphtherie. — gutartige, bei Urethraffectionen 705. — follicularis 92 (Anatomie). 705 (und Molluscum contagiosum). — Frühjahrs-catarrh 218. 347. 508 (Fibrombildung am Limbus bei —). 544 (Rollpincette bei —). 550 (tarsale Form). 590 (mit Hautekzem). 675 (Therapie). 705. — infectiöse, Classification 121; animalischen Ursprungs 369. — purulenta 602 (Stichung bei Chemosia). — durch Raupen 249. — durch Schneeblindung 586. — Schwellungscatarrh und sein Erreger (Bac. septatus) 180. — Streptokokken — 348. — subacuta 151. 249. — tuberculosa s. Tuberculose. — Tarsal — 515. 515. — Soziodol gegen — 402. — Pyrozon bei — 570. — Therapie 560. 635 (Alaun).
- Conservirung** von Präparaten s. Anatomie.
- Contactglas** 247.
- Contrast**, simultaner 471. — -Erscheinungen 694.
- Contusio**, Cataract durch — s. Cataracta traumatica. — über — bulbi 97*. 721. — Glaucom durch — 442. — Iridodialyse und Linsenkapselabhebung durch — 147. — Sehnervenzerreissung bei — bulbi 208. — Commotio retinae durch — s. Ret.; chorioidaeae 440.
- Convex-Gläser**, Beseitigung glaucomatöser Prodromalerscheinungen durch — 274.
- Corectopie** 443.
- Cornea**, Literatur 707. — angeborene Veränderung 345. — erworbener Astigmatismus der — 247. 576 (durch nicht perforirende Wunden). — Astigmatismus der — 251. 513. — Brechungswert der — des Neugeborenen 691. — Brechungsindex 694. — neugebildete Blutgefäße der — 492. — Blutcirculation in der —, Sichtbarkeit 646. — Colloiddegeneration der — s. d. — Descemetis s. d. — Durchblutung der — 192. — Durchsichtigkeit der — nach Galvanokaustik 493. — Erkrankung der — bei Anilin-färbern 614. — Entzündung s. Keratitis. — Entzündungstheorie, moderne, an der — 223. — multiple Eiterherde in der — 625. — Epithel, Regeneration des — bei Wunden 188. — Xerose des — Epithels 707. — Einfluss des Morphins auf die Degeneration des — Epithels 428. — Ernährung der — 512. — Erosio der —, Behandlung 653. — Faltungstrübungen der — 29. 183. — Fremdkörper in der —, Iritis nach — 370. — Geschwür s. Ulcus. — die Geschwülste der — 577. 631. — Galvanokaustik s. d. — Granulom der — 631. — Zerstörung durch Diphtherie s. d. — über Läsionen der — 614. — Herpes corneae s. d. — ungewöhnliches Infiltrat 485. — bei Caissonkrankheit 452. — Keloid der — 549. — Limbus s. d. — Meridian der —, Bestimmung d. Declination 629. — Nerven der — nach Golgi 533. — Reflex während der Chloroformnarkose 687. — Reflexbild zur Localisation intraocularer Trübungen 690. — Retentionscyste in der — beim Hühnchen 358*. — Präcipitate der — bei Iritis mit bleibenden Veränderungen 543. — Umklappung eines Lappens der — bei intraocularen Operationen 275. — vollständige Exposition der — durch Ectropium, 10 Jahre lang 638. — Krümmungsradius der — in Bezug zur Gesamtrefraction 588; Veränderung des — 692. — photographisch-ophthalmometrische Untersuchungen über die Refraction der — 284. — Staphylom, angeboren 353*. — Streifenstrübungen 29. 183. 709. — felderförmige Trübungen 80. — Trübungen 124 (nach Aethylenchloridnarkose). 406 (Soziodol bei —). 570 (seltene); bandförmige 409. 416; bei Malaria 585; angeborene 447. 580.

609; s. a. Tätowirung. — Tuberculose der — s. d. — Glaucom nach Verletzung der — bei Hämophilie 408. — Conjunctivalnaht bei Wunden der — 515. — Gefahren von — Wunden bei Trachom 705. — Vereinigung von Wunden der — beim Kaninchen 485. — focale Beleuchtung, Lupen und Mikroskope der — 631. — Ulcus s. d. — Verbrennung der — s. d. — Xerose s. d.

Corneo-scleral-Grenze s. Limbus.

Corpus ciliare s. Ciliarkörper.

Corpus mamillare des Menschen 529.

Corpus vitreum s. Glaskörper.

Créde'sche Einträufelung s. Blenn.

Curettage s. Ulcus corneae.

Cyclitis beim Affen nach Einimpfung von Spirochaeten 111*. 460. 584. — acute, einseitige, reine 248. — traumatische 437. — s. a. Irido-.

Cyclophen-Auge 427.

Cylindergläser, Axenbezeichnung 228. — s. a. Instrumente b.

Cyste(n) der Conjunctiva 705. — des Ciliarkörpers s. d. — der Krause'schen Drüsen 510. — Dermoid- — s. d. — epibulbare 121. — seröse — der Sclera 250. — d. Uebergangsfalte 345. — Schleim- — der Siebbeingegend 165*. — des Lides s. d. — der Orbita s. d. — intracorneale Retentions- — 358*. — der Iris s. d.

Cysticercus subconjunctivalis bulbi 125. 459. — subretinalis, erfolgreiche Operation 288. — intraculärer 720. — monstrosus — im Glaskörper 676.

Cystische Erweiterung von Knochenhöhlen am Eingange der Orbita 161*.

Cystoide Bildung in der Bindehaut 510.

Dacryoadenitis s. Thränendrüse.

Dacryocystitis s. Thränensack.

Dacryops 431. 439.

Daviel'scher Schnitt s. Cataractoperation.

Dermatitis, maligne, an den Lidern 699.

Dermoid-Cyste der Orbita 286.

Descemetis, Entwicklung der — 692.

Descemetitis, Aetiologie 570.

Desinfection s. a. Sterilisierung. — des Lidrandes u. Bindehautsackes 220. 443. 507.

Deviation, conjugirte, linksseitige periodische 459.

Diabetes mellitus — Refraktionsänderung bei — 452. 588 (wechselnd mit der Zuckerausscheidung). — bei Basedow'scher Krankheit s. d. — Augenbefund bei — 724.

Diagnostik der Sehstörungen u. Simulation s. d. — topische — der Gehirnerkrankungen 459. 589. — der Stirnlappengeschwülste 681.

Diagnostisch, der centrale Schapparat in — er Beziehung 96.

Dioptrik des Auges 694. — s. a. Optik.

Diphtherie, Literatur 704. — der Conjunctiva, Diagnose, Serum-Behandlung 375. 451. 563. 623. 635. 661. 679. — Hornhautzerstörung durch —, locale Serum-Behandlung 373. — diphtherische Natur der croupösen Conjunctivitis 635. — Streptokokken- — der Conjunctiva 418. — Bacillen. Differentialdiagnose 666. — Augenmuskellähmung nach — 215. 634. — Accommodationslähmung nach — s. d. — die postdiphtherischen Augenerkrankungen 634. — rohes Petroleum gegen — 370. — des Rachens nach Jequiri-behandlung einer chronischen Conjunctivitis pseudomembranacea 567. 655.

Diplobacillen u. -kokken s. Bacillen.

Diplopie s. Doppeltsehen.

Discision, über die — 63. 541. (Schichtstar). — s. a. Cataractoperation, Instrumente a).

Dissimulation von Augenleiden 339.

Distichiasis-Operation 315.

Divergenz, Lähmung der — 8*.

Doppellempfindung des Geschmacks- u. Gesichtsinns 346.

Doppeltsehen, physiologisches u. hysterisches — 220. 507. — monoculares —, durch Prismen erzeugt 519. 687. — monoculäres — ohne physikalische Grundlage 611. — monoculares, bds. 427.

Drehpunkte des Auges, Bestimmung der — 571.

Druck, Erhöhung des intraoculären u. intraocularen — es 414. — Massage bei — Erhöhung 453. — Luft s. Caisson. — Messung des Auges 455. — physikalische Studien über Augen — u. Spannung 507. — weisser — auf schwarzem Papier 542.

Drüsen, Cysten in den Krause'schen — 510. — in der Conjunctiva 93. 705. — Secret der Lid- — 694. — Meibom'sche s. M. — Carcinom s. Adeno-.

Dura mater, Epithelium der — 376.

Durchblutung der Hornhaut 192.

Echinococcus retrobulbaris 124. — intraocularis 720. — orbitae 461. 532 (mit Papillitis), 581.

Eclampsie s. Schwangerschaft.

Ectopia lentis, congenitale hereditäre 113. — 664. — mit Aniridie u. Glaucom 114. — operative Behandlung 415. — Erblindung, Heilung 436.

Ectopia pupillae 464.

Ectropium, Pathologie des — sarcomatosum 28. — Operation 287. 346. 516 (antoplastische, nach Enucleation). 697 (Thiersch). — operative Behandlung des Narben- — 417. 544 (des Oberlides). 638. — senile, Behandlung 420. — beider Lider 618. — vollständige Exposition

- des Cornea durch — während 10 Jahre, ohne Destruction des Bulbus 638. — s. a. Blepharoplastik.
- Exzematöse** Augenentzündungen, Aetiologie 414.
- Eisen**, Netzhautdegeneration durch — Splitter 181. — eingekapselt im Glaskörper 487. — im Ciliarkörper 382 u. 434 (Röntgenstr.). — in der Linse 452 (Röntgenstr.). — s. a. Maget. Röntgenstrahlen. Stahl.
- Eisenbahnbeamte**, Schärfe der — 315. 581 u. 622 (Preussen). 337. 340 (wiederholte Untersuchungen). 341 (England). 341 (Notirungszettel). 519 (rasche Prüfung). — Untersuchungen 447. 448. 454. — Farbenstiftprobe 622. — Aerzte 336. 339. — Züge, Beleuchtung 340. — Dissimulation 339. — Alkoholmissbrauch 340. — s. a. Farbensinn, -blindheit.
- Elastische Fasern** in der Solera, der Lamina cribrosa u. im Sehnerven 408. 532. 663. — s. a. Gewebe in den Lidern 530. — im Auge 619.
- Electrische(s) Licht**, Wirkung aufs Auge 218. 454. 561 (Kurzschluss). 577. 721. — r Strom, Retinitis durch den — 345. — Wirkung des auf- und absteigenden — Stromes auf das Gesichtsfeld 526.
- Electrode** s. Instrumente a).
- Electrolyse** bei Netzhautablösung 382. — bei Trachom 534. — bei Xanthelasma 547. — bei Angiomen u. Hämatomen 574. bei Scleritis 709.
- Electromagnet** s. Magnet.
- Electrotherapie** bei Augenmuskellähmungen 635.
- Elephantiasis** des Lides 125. 684 (u. Pseudo-—).
- Embolie** der Centralarterie 52 (nach normalem Wochenbett). 352 (Ast-—). 448. 454. 625 (doppelseitige). 635 (mit Gesichtsfeldrest). 722 (besondere). 724 (partialis). — der Maculararterien 547. — der Art. cerebral. post. rami tertii 585. — metastatische s. M. — Netzhautablösung durch embolische Infection 382.
- Emmetropie**, Ursachen der — 559. 560.
- Emphysem**, Lid s. d.
- Empyem** s. Sinus.
- Encephalocele** s. Meningo-—.
- Enchondrom**, intraoculares 451. 714.
- Endarteritis** s. Gefäßerkrankung.
- Endocarditis**, metastatische Chorioiditis bei —, Exenteratio bulbi, Tod durch Septicämie 533.
- Endothellom** der Chorioidea 609.
- Endovenös** s. Intravenös.
- Energieumsatz** in der Retina 587.
- Enophthalmus** mit intermittirendem Exophthalmus 460. 642. 673. — Pathogenese des — traumaticus 590. 703. — traumaticus 633.
- Entoptisches Sehen** der Papille 458.
- Entosoën** s. Parasiten.
- Entropion-Operation** 299. 381. 446. 578. 585. 698. — Operation des narbigen — 579. — als Heilungshindernis bei Cataractoperation 421. — s. a. Blepharoplastik.
- Entwickelung(s)-Störung** der Linse 431. — des Glaskörpers, atypische 435. — Geschichte der Descemetia, Linse s. d.
- Entzündung(s)**, naturwissenschaftliche Grundlage der modernen — Theorie 223.
- Enucleation** 690. — Indicationen 442. 550. — bei florider Panophthalmie 546. — Meningitis nach — s. d. — Einlegen von Seidenknäueln nach der — 369; von Schwämmen 515. — mit beweglicher Prothese 689. — sympathische Ophthalmie nach — s. d. — gegen sympath. Ophth. 598. 599.
- Epibulbäre epitheliale Geschwulst** 517. — Geschwülste 121. 703.
- Epicanthus**, angeboren 452.
- Epilation** s. Nadel 690.
- Epilepsie**, Augenstörungen bei — 723. 724.
- Epileptiforme Anfälle** durch Accommodationskrampf 380.
- Epiphora** s. Thränen.
- Epithel** der Cornea s. d. — Colloid im Corneal-— 681. — Pigment s. d.
- Epitheliom(s)** s. Carcinom. — contagiosum s. Molluscum.
- Erb'sche Krankheit**, Augensymptome bei — 677. 681.
- Erblichkeit** s. Heredität.
- Erblindung** in Argentinien 169.* — centrale, bds., durch metastatische Abscesse in beiden Occipitallappen 626. 652. — corticale u. Seelen-— 651. — durch Chinin s. d. — durch Hysterie s. d. — durch Urämie s. d. — während Schwangerschaft, Geburt u. Wochenbett s. d. — nach Schädelverletzung 434. 436. 536 (Histologie). — durch Orbitalverletzung 662. — durch Blutung in die Sehnervenscheide 544. — traumatische, Heilung 720. — bei Hämophilie s. d. — durch retrobulbäre Opticusbeschädigung s. d. — psychologische Bemerkungen bei totaler angeborener — 695. — Röntgenstrahlen bei — s. d.
- Ermüdbarkeit** des Gesichtsfeldes bei Gesunden 620.
- Ermüdung(s)-Erscheinungen** der Augen 533. 559 (Ursache). 694. 719. — s. a. Anstrengung, Asthenopie.
- Ernte**, ulcus serpens zur — Zeit 581.
- Erosio corneae**, Behandlung 658.
- Erwerbsfähigkeit**, Berechnung der — bei Sehstörungen s. Unfallbeschädigungen.
- Erythroopsie** 181. 573. 575.
- Eserin** s. a. Pilocarpin.
- Ethmoid** s. Sinus ethm.

- Eucalin** 182. 631. 690. — B. 191. 691.
Euphthalmia, über 346. 644.
Evisceratio s. Exenteratio.
Exenteratio bulbi 532. 689. — sympathische Ophthalmie nach — (Mules' Operation). 433. 439. — Sarcom am — Stumpf 417. — mit Mules' Operation 444. 536. 560. 634 (Ausstoßung der Glaskugel). 689. — Meningitis nach — bei Panophthalmitis 531. — bei Chorioi-ditis metastatica, Tod durch Septicämie 533.
Exophthalmus, Literatur 702. — inter-mittirender 412; mit Enophthalmus s. d. — willkürlicher 429. — mit Hemianopie 316. — durch Keilbeinempyem 539. — beim Bücken oder Zusammendrücken der Ju-gularis 433. — pulsirender — 450. 529 (durch Orbitalgeschwulst). 570. 583 (Kopfverletzung). 665. (traumat.). 703. — durch Sarcom der Dura mater 450. — geheilt durch Operation 649.
Exostoses der Orbita 451. 654. 679 (doppel-seitig). — des Oberkiefers 567.
Extractum suprarenale haemosta-ticum s. Nebenniere.
Facialis u. Thränenabsonderung 87. 590. — einseitiges Weinen bei — Parese 419. — Lähmung beiderseits, angeborene 219. — Lähmung, einseitige, angeborene 375 (mit Abducenslähmung). — Lähmung, bilaterale mit Taubheit u. Hornhautulcer-ation 434. — Lähmung, traumatische mit Abducenslähmung 565. — klonischer — Spasmus, Aetiologie, Therapie 682.
Faden-Pilze s. d.
Faltungstrübungen der Hornhaut 29. 163.
Familienübel, Cataracta congenita als — s. d. — Cataracta juvenilis als — s. d. — Ectopia lentis als — s. E. — Opti-cusatrophia s. d.
Faravelli, Nachruf auf — 526.
Farben, stereoskopische — Fusion 370. — System 695. — Erscheinung, inter-essante 574. subjective 598. — im Netzhautzentrum 638. — Theorie 571. Mischung auf der rotirenden Scheibe 585. 693. — Abhängigkeit der — von der absoluten Intensität 694.
Farbenblindheit 694. 695. — Kate-gorien der — 434. — u. ihre Diagnose 335. 690. — Untersuchung auf — bei Eisenbahnbeamten 454. — Verhütung der — durch Uebung 562. — Farben-stiftprobe 622. — in der englischen Marine 597. — der Netzhautperipherie 694. — Blaublindheit 695.
Farbenempfindung im Netzhautcen-trum u. in der Peripherie 58. 694. 695. — u. Geschmacksempfindung 346. — Theorie 587. — der verschiedenen Farben 694. — Psychophysik 467. 473. — in der ersten Kindheit 694. — Gesetz der Zeit in der — 530.
Farbensinn, die Pathologie des — 335. 589. 694. 695. — quantitative Messung des — 336. 694. — individuelle Ver-schiedenheiten des — zwischen den Augen eines Beobachters 587. — Prü-fungen bei Eisenbahn u. Marine s. d.
Farbenzerstreuung 570.
Farbenzerstreuung im nicht achroma-tischen Auge 574.
Farbige(r) — Wahl — Brillengläser 122. — über — u. farblose Gläser 182. — Sehen — Flecke als subjective Gesichtsempfin-dungen 698. — Licht, Wirkung auf die Retina 694.
Favus des Augenlides 345.
Fett-Ansammlung in der Vorderkammer 416.
Fibro-Myom der Orbita 531. — Sarcom der Sclera 571.
Fibrom-Bildung am Limbus corneae bei Frühjahrs-catarrh 508.
Filaria loa am Auge 438.
Filtration des Vorderkammerwassers s. d.
Flimmerscotoom, das sichelförmige — Listings 29.
Follikularentzündung der Bindehaut s. Conjunctivitis foll.
Formaldehyd u. Formalin, in der Augenheilkunde 602. — als Desinficiens 443. — gegen Trachom 149. — gegen Blepharitis u. Keratitis 634. — zur Con-servierung von Präparaten 874. 432.
Fowler'sche Lösung s. Arsen.
Fränkel'scher Diplococcus s. Bacillen.
Frankfurt, Trachom in — s. d.
Fremdkörper, Literatur 720. — der Hornhaut, Iritis nach — 370. — der Orbita s. d. — in der Linse 440. — in der Pupille 436. — Localisation durch Gesichtsfelddefect 453; durch Röntgen-strahlen s. d. — Atrophie auf beiden Augen durch — 425. 720. — 8 Monate im Conjunctivalsack 646. — Granulome der Conjunctiva durch — 529. — zwi-schen Conjunctiva u. Sclera, 8 Jahre (Nagelkopf) 553. — im Thränen-canal 699. — s. a. Magnet, Siderosis, Eisen, Stahl, Glas, Holz, Schrot, Kupfer, Zünd-hütchen, Gras, Pulver.
Friedreich's Ataxie, Auge bei — 544. 590.
Frühjahrs-catarrh s. Conjunctivitis.
Functionelle Beziehungen beider Augen 515. — Augenmuskellähmung 623. 683.
Functionsprüfung des Auges. — u. Allgemeindiagnostik 32.
Functionsstörungen des Schapparaates 177.
Furunculose der Lippe u. Nase, Netz-hautablösung bei — 682.

Gajacol gegen Trachom 704.
Gallenblase, Augenveränderungen nach Ligatur der — 722.
Gallicin 384.
Galvanische Gesichtsempfindungen 694.
Galvanocaustik, bei Keratoconus s. d. — bei Ulcus cornea 628. — u. sympathische Ophthalmie 369. — Durchsichtigkeit der Cornea nach — 483. — zur Beseitigung lästiger Haare (Glühnadel) 617. 642.
Ganglienzellen der Iris 220. — Zwillings — der Retina 508. 600.
Ganglion — Wirkung der Exstirpation des Gasseri nach Ausreissung des — cervicalis supremum 528. — cervicalis, Resection des —, s. Sympathicus. — Gasseri s. Keratitis neuromyalytica.
Gasbeleuchtung u. Trachom 381.
Geburt, Recidive einer Netzhautreissung u. -Blutung bei — 572. — Amblyopie u. Amaurose bei Gebärenden 622.
Gefässe, der Choriocapillaris 671. — Arteriae recurrentes chorioideae 671. — Wirkung des Atropins auf die — 530. — der Cornea s. d. — cilioretinale 692. — zur Kenntniss der Circulationsstörungen in den Netzhaut 413. — angeborene Schlängelung der Netzhaut — (?) 511. 545 (korkzieherartig, bei 2 Geschwistern). — Varicen der Vena ophthalmica 246. — isolirte Netzhautvenen-Abhebung 548. — Störungen des Mechanismus der — 583. — Bildung im Glaskörper 715. — G.-ähnliche Streifen der Netzhaut 440. 537. — traumatische Ruptur der Vena temporalis retinae 542. — aneurysmaartige Erweiterungen der Netzhautarterien 553. — s. a. Embolie, Thrombose, Aneurysma, Vasomotor.
Gefässerkrankungen der Netzhautvenen mit Glaskörperblutung 173. 626. — Endarteritis der Netzhautgefässe 572. — eigenthümliche, sämmtlicher Netzhautblutadern 206. — der Netzhaut durch Gicht 608. — Embolie, Thrombose, Aneurysma, Vasomotor. s. d.
Gehirn (s. a. Pons, Gross-, Kleinhirn, Sehhügel). — Abscess nach Catheterisation 547. — Anatomie 599. — Bild, sichtbares 693. — Epithelium 376. — Gliom im Stirnlappen 681. — Blutung mit Sehnervenscheiden-Blutung 544. — Ursprung einiger Nerven 528. — Functionen, Localisation der — 31. — Localisation 459. 681. 726. — topische Diagnostik der Erkrankungen 589. — gumöse Retinitis als Vorbote von Syphilis 539. — Syphilis des — mit Augenstörungen 250. — Sehcentrum 652. — Seelenblindheit 651. — Geschwülste, Papillitis bei — s. Stauungspapille.
Gehör(s)-Hallucinationen mit partieller Hemianopsie 544. — s. a. Acusticus.

Geistesstörung nach graduirter Tenotomie 381. — Pupillenverengerung bei — 657. — nach Augenverletzungen 619. — bei Refraktionsanomalie 655.
Geistige Vorgänge, Localisation der — 81.
Gelbe Salbe 690.
Gelenkrheumatismus s. Polyarthritis.
Geographie des Trachoms s. d. — der Augenkrankheiten s. Japan, Ungarn, Argentinien, Afrika, Tropische, Orient, Californien.
Geschichte — des Trachoms s. d. — der Augenheilkunde in Baltimore 658. — B. D. Manchart 836. — der Cataractoperation 571 (Holland). — Inkunabel des Benvenuto Grafo 521. — der künstlichen Cataracterzeugungen 534.
Geschlechtsorgane u. Auge, s. Uterus, Menstruation, Schwangerschaft, Geburt, Puerperium, Castration, Ovariectomie. — Opticusatrophie nach geschlechtlichen Ausschweifungen 718.
Geschmacks-Photismen 346. 693.
Geschwülste, intraoculäre, combinirt mit Phthisis bulbi 415. — Pseudo s. d. — über einige — 417. 543. — epibulbäre — s. d. — maligne der Orbita, operirt, Recidiv, Spontanheilung 536. — maligne der Orbita 598. — Caustik 638. — der Carunkel, Chorioidea, Conjunctiva, Cornea, des Ciliarkörpers, der Iris, Uvea, Dura mater, Hypophysis, Medulla oblongata, des Gehirns, Kleinhirns, Sehhügels, Stirnlappens, Lides, der Orbita, Retina, Macula lutea, Sclera, Thränendrüse, des Thränensackes, Oberkiefers s. d. — s. a. Angiom, Cavernom, Carcinom, Adenocarcinom, Chlorom, Cyste, Dermoid, Endothelion, Enochondrose, Exostose, Fibrom, Fibromyom, Fibrosarcom, Gliom, Neuroepithelium, Granulom, Hanthorn, Keloïd, Lipom, Meningoencephalocele, Naevus, Neurom, Papillom, Perithelion, Sarcom.
Gesellschaften, Vereine und Congresses. — 26. Vers. d. ophth. Ges. in Heidelberg 406. — Berliner medic. Ges. 211. — Berliner physiol. Ges. 216. — 69. Vers. deutsch. Naturforscher u. Aerzte in Braunschweig 159. — biolog. Abtheilg. des ärztl. Vereins Hamburg 417. — ärztl. Verein in Nürnberg 419. — allgem. ärztl. Ver. in Köln 418. — physik.-med. Ges. zu Würzburg 419. — med. Abtheilg. d. schles. Ges. f. vaterl. Cultur, Breslau 417. — Stuttgarter ärztlicher Verein 216. — Ver. St. Petersburg. Aerzte 454. — VI. Congress d. russ. Aerzte in Kiew (ophth. Sect.) 455. — Ges. prakt. Aerzte in Riga 458. — Moskauer ophth. Cirkel 459. — Budapest kgl. Ges. der Aerzte 152. — XII. internat. med. Congress in Moskau 159. 186. 309. — 2. internat. Conferenz über Eisenbahn- u. Schiffs-

- hygiene, Brüssel 386. — ophthalm. Soc. of the United Kingdom 430. 438. — Brit. med. Assoc. Sect. of Ophth. 449. — College of phys. of Philadelphia, ophth. Section 439. — Ophthalm. Sect. of the Americ. med. Assoc. 442. — Americ. Ophth.; Soc. 450. — Société belge d'opht. in Brüssel 121. 244. 426. — Soc. d'opht. de Paris 151. 419. — Nederl. oogheelkundig Geselschap 569. 572. 573. 576.
- Gesichtsbilder im Traum** 695.
- Gesichtsempfindungen**, Psychophysik der — 464. 694. — das Sehen farbiger Flecke als subjective — 693. — subjective 694. — galvanische 694. — neue Theorie der — 695.
- Gesichtsfeld**, haploskopische Prüfung d. binocularen — 673. — Beschränkung bei Oculomotoriallähmung 380. — cerebrales — 522. 693. — bei Schielenden 411. — Continuität des — 249. — linksseitiger — Defect des rechten Auges 624. — homonymer — Defect bei Aphasie 725. — Defect zur Fremdkörperlocalisation 453. — Demonstration s. Instrumente b. — Einengung bei traumatischer Neurose und Neurasthenie 636. — Ermüdbarkeit des — bei Gesunden 620. — Peripherie bei Intoxicationsamblyopie 308. — Untersuchung, Bedeutung für die Allgemeindiagnose 618. — Wirkung des electrischen Stromes auf das — 526. — 623. 722. — s. a. Hemianopie.
- Gesundheitspflege der Augen in Schulen** s. d.
- Gewerbe-Erkrankung s. Anilin.**
- Gicht**, Augenerkrankungen bei — 278. 647. 723. 725. — Glaucom durch — 549. 716. — Veränderungen der Netzhautgefäße, der Netzhaut u. des Opticus durch — 608.
- Glandula pituitaria s. Hypophysis.**
- Glas s. a. Brillen, Instrumente b. — Stück in der Orbita** 566.
- Glaskörper**, Literatur 715. — Zusammensetzung des — (s), Transplantation bei Netzhautablösung 518. — Transplantat bei Netzhautablösung 318. 518. 677. — Blutung 715; juvenile 173. 422. 626 (mit Venenerkrankung); spontane 435; während der Menstruation 539; Reste 572; bei Apoplexie, geheilt 572. — Absorption von Blut im — 520. — Blutgefäßbildung im — 715. — Einfluss der Innervation und Circulation auf die Resorption von Blut aus dem — 372. — Eisen im — 437 (eingekapselt). — blauweisse Membran im — 572. — Kupfer im —, 7 Jahre, eingekapselt 607. — Entstehung u. Natur des — 620. — fötales Gewebe im — 377. — Entwicklung, atypische 435. — Fadenpilze im — nach Verletzung 416. — Folgen von — Verletzungen 715. —
- Trübungen 462; angeborene 609; Kochsalzinjectionen gegen — 635. — Vorfall bei Cataractoperation s. d.
- Glaucom**, Literatur 715. — Aetiologie, Pathogenese u. allgemeine Therapie 151. 319. 349. 383. 343. 546. 550. 679. 715. — Entstehung und Verlauf des prodromalen und acuten — Anfall 284. — verminderte Secretion als ätiologischer Factor des — 534. — über das atypische — 318. — patholog. Anatomie 408. — Prognose 716. — durch Circulationsstörungen im Auge 250. 660. 716 (foudroyante). — durch Gicht und Rheumatismus 549. 716. — bei Aniridie u. Ectopia lentis 114. — bei Linsenluxation 408 (u. Hämophilie). 716. — bei Retinitis pigmentosa 116. — seltenere — Fälle und Wirkung der Accommodation beim — 408. — nach Cataractoperation 539. 716. — primäres, im Orient 252. 349. — hämorrhagisches 350. 379. 530 (Thromb. d. Centralvene). 552 (Retin. hämorrh. pathol. Anatomie). 716. — traumatisches 442. — sympathisches 682. — Pseudo 716. — secundarium 305 u. 552 (Retinitis häm.). 445 u. 551 (Iridocyclitisreste; Uveitis). — absolutum durch Tuberculose 508. — durch Nasenpolypen 379. — bei Pneumonie 576. — Behandlung mit Pilocarpin 184. 345; allgemeine 444. — Massage bei — 433. — Prodromalerscheinungen, durch Convexgläser beseitigt 274. — Netzhautblutung nach — Operation 716. — Wirkungsweise der Iridectomie 349. 383. — Iridectomie s. d. — Iriswinkelincision s. d. — Myotomie, intraoculare gegen — acutum 545. — Sclerotomie s. d. — s. a. Druck, Hydrophthalmus.
- Gliom s. a. Neuroepitheliom.** — über — und Pseudogliom der Netzhaut 211. — über Netzhaut — 541. 543. 717. — Pseudo — nach Meningitis 436. — Pseudo — 437. — in Stirnlappen 681.
- Glühnadel s. Galvanocaustik.**
- Glycosurie s. Diabetes.**
- Gonorrhöe s. Blennorrhöe.** — Iritis gon. 578.
- Graefe-Preis** 406.
- Granulom der Conjunctiva** 529. — der Cornea 631.
- Granulosa s. Trachom.**
- Graphus, Benvenuto** 521.
- Grasähre**, Zerstörung des Auges durch — 598.
- Gravidität s. Schwangerschaft.**
- Greeff** 381.
- Grosshirn**, Verbindung zwischen — und Oculomotoriuskern bei Vögeln 606.
- Gumma s. Syphilis.**
- Gummi-Instrumente bei Trachom** 585.
- Gyrus angularis als Sehcentrum** 652.

- Haematom** s. Haemophilie. — der Orbita, Electrolyse 574.
- Haemophilie**, wiederholtes orbito-palpebrales Hämatom bei — 251. — Glaucom bei — 408. — spontaner Hämophthalmus bei hereditärer — 725. — Erblindung durch extra- und intraoculare Blutungen bei — 725.
- Hagelkorn** 94.
- Harn** s. Urin.
- Hausratz** und Ophthalmologie 643.
- Haut** — Horn d. Lides 562. — Eczem u. Frühjahrcatarrh 590. — s. a. Transplantation, Dermatitis.
- Heer** s. Armece.
- Helligkeit(s)**-Gleichung, Abhängigkeit der — 694. — s. a. Beleuchtung.
- Helmholtz H.**, Rede auf — 244.
- Hemeralopie** s. Nachtblindheit.
- Hemianopie**, indagnostischer Beziehung 96. — doppelseitige homonyme 512. — homonyme linksseitige 459. — beiderseitige, mit Erhaltung eines kleinen centralen Gesichtsfeldes 275. — binasale 725. — bei Exophthalmus 318. — bei Acromegalie 523. — bei Urämie 224. — bei puerperaler Amaurose 622. — partielle mit Gehörshallucinationen 544. — bei Embol. art. cerebr. poster. rami tertii 585. — bei Hemiplegie 589. — s. a. Gesichtsfeld. — 693. 722. 724.
- Hemiatrophia facialis** 124.
- Hemiopische Pupillarreaction** 624.
- Hemiplegie**, Hemianopie bei — s. d. — 722. — nach Orbitalwunde 722.
- Hereditäre Syphilis** s. d. — Maculaerkrankung s. d. — Ataxie s. d. — Sehnervenatrophie 578. 604. — angeborene Ophthalmoplegie 602. — s. a. angeborene. — Augenerkrankung 724.
- Heredität**, bei Ectopia lentis s. E. — bei Cataracta congenita s. d. — bei Cataracta juvenilis s. d. — der Myopie s. d. — des Anophthalmus operatus u. a. Gebrechen beim Kaninchen 569.
- Herpes ophthalmicus** bei Malaria 585. — corneae 708. — kurz nach Staroperation 712.
- Herpes zoster**, Trophoneurosis oculi nach — 287.
- Heterophorie** s. Schielen.
- Hinterhaupt** s. Occipital.
- Hirn** s. Gehirn.
- Histologie** s. Anatomie.
- Hitze**, strahlende, in der Augentherapie 682.
- Höhenablenkung** des Auges, Torticollis 513.
- Holland**, Augenheilkunde in — 568.
- Holmgren**, Nachruf auf — 313.
- Holocain** 54. 55. 85. 247. 248. 515. 516. 615. 635. 641. 655. 690. — schädliche Wirkung des — 272. — u. Cocain 519.
- Holz** in der Linse (?) 440. — in der Orbita 460. 580. — 8 Monate im Conjunctivalsack 646.
- Horn**, Haut — des Lides 562.
- Hornhaut** s. Cornea.
- Hühnchen**, intracorneale Retentionscyste beim — 358*.
- Hilfsmittel** für den oculistischen Unterricht 218.
- Humor aqueus**, veränderte Zusammensetzung des — nach Entleerung der Vorderkammer 60. — Filtration und Secretion des — s. Vorderkammer. — s. a. Vorderkammerwasser.
- Hund**, angeborene Veränderung d. Cornea und Solera beim — 345. — Netzhautablösung beim — 719.
- Hunger** s. Missethe.
- Hutchinson'sche Zähne** 177. — Veränderung des Augenhintergrundes 221. 577.
- Hydatiden** s. Echinococcus.
- Hyperbolische Gläser** s. Instrumente b.
- Hydrargyrum** s. Quecksilber.
- Hydrodiascop** s. Instrumente b. — Berechnung der Planconvexlinse des — 346.
- Hydrophthalmus**, Incision des Iriswinkels nach de Vincentiis bei — 531. — Operabilität des Buphthalmus 533. — secundärer — bei Rankenneurom der Orbita 591.
- Hydrophthalmus congenitus** 716. — anatomischer Befund bei — 415. 506. — mit Lenticonus posterior 506. — seltener 582.
- Hygiene** s. Gesundheitspflege.
- Hyperästhesie** der Netzhaut, starke 610.
- Hyperphorie**, Studie über — 446.
- Hypophysis** bei Acromegalie 523. — Geschwulst der Meningen in der — Gegend 543. — Diagnose der — Tumoren 604. — Ptosis bei — Lipom 605.
- Hypopyon**, Keratitis, Kochsalzinjectionen bei — 489. — Geschwür, Carbonsäure bei — 643. — Keratitis 708.
- Hysterie**, Augenstörungen durch — 557. 621 (Mydriasis). — Amaurose durch — 455. 515. 618 (Entdeckung). — Amblyopie u. Sehstörungen durch — 515. 579. 628. — Augenmuskelerkrankungen bei — 317. 527. — Doppeltsehen durch — 220. — Macropsie durch — 534. — Sehstörungen durch — im Kindesalter 216. — binoculares Sehen bei monocularer Amblyopie durch — 371. — Dissociation des binocularen Sehens bei — 308. — Schielen und sonstige Augensymptome durch — 608. 646. 651. 675. — doppelseitige Ptosis bei — 646. 651.
- Jamaica-Ingwer** s. Alcool.
- Japan** s. Trachom, Statistik.
- Ichthyol** bei Sehnervenatrophie 457. — bei Blepharitis u. Keratitis 697.

Jequirity gegen Trachom 448. — Rachen-
diphtherie nach — Behandlung einer
chronischen Conjunctivitis pseudomem-
branacea 567. 655.

Indien, Cataractoperation in — 436.

Infectiöses Augenkrankheiten in Rom 684.

Infection, Bekämpfung der — nach intra-
ocularen Operationen 510. — endogene
— bei Pneumonie 523. — Augenkrank-
heiten bei — s. -Krankheiten 688.

Influenza, Augenerkrankungen durch —
368. — Lidödem bei — 576. — Kera-
titis parenchymatosa durch — 623. —
Kerato-Iritis nach — 634.

Injectionen, subconjunctivale s. d. —
intravenöse s. d.

Initialsclerose s. Syphilis.

Instrumente u. Apparate — Literatur
690.

a) chirurgische.

— Sterilisierung 443. — Bleisonden 438.
— Dauersonden 622. — Hohlsonden 680.
— Discisionsmesser 243. — Doppelpatel
für Lidoperationen 183. — zur Enuclea-
tion 690. — neue Epilationsnadel 690.
— Keratotom 679. — Franklin'sche
Augenelectrode 319. — galvanokaustische
Glinnadel zur Beseitigung lästiger Haare
617. 642. — am Nadelhalter anzubrin-
gende Fadenrolle 522. — aus Gummi,
beim Trachom 585. — Doppelmesser zur
Lippenschleimhaut-Transplantation 299.
— Electromagnet 454. — Rollpincette
beim Frühjahrscatarrh 544. — Pincette
zur Hebung eines Hornhautlappens 275.
zur Fixation bei Lippenschleimhaut-Trans-
plantation 299. — Pterygiummesser 668.
— zur Sclerotomie 346. — zur Thränen-
sackextirpation 80.* 656. — Tropfglas
für Blennorrhoebehandlung 183. — Dampf-
schwitzapparat 635. — Schwitzapparat
653. — Wärmedose 635.

b) physikalisch-optische u. dgl.

— Demonstrationsapparat für den Strah-
lungsgang in der Linse 218. für Gesichtsfelder 218. — zur Prüfung des Accomo-
dationsvermögens 570. — Auge, künst-
liches s. d. — Compimeter 341. — Pris-
menperimeter 646. — Perimeter für den
practischen Arzt 691. — Schema zur
Brillenverordnung bei As 527. — Probier-
brille 89. — achromatisches Glas für
Cataractoperirte 689. — farbige Brillen
122. 182. — Schutzbrillen 570. — zum
Cantiren von Augengläsern 436. — Sports-
brillen 651. — Cylindergläser, Axenbe-
zeichnung 223. 454. 574 (abgeänderte).
— hyperbolische Gläser 247. — Hydro-
diaskop u. Contactglas 247. 346. — peria-
skopische Linsen 452. — isometropische
Linsen 668. — Clinoscop zur Bestimmung
des Hornhautmeridians 629. — Phoro-
meter, zur Prüfung der Augenmuskeln
546. — Lupe, binoculare 440. 448. —

Lupe, an Stirnband befestigt 559. —
zur Farbensinnprobe 630. — Signal-
scheibe zur Untersuchung auf Farben-
blindheit 454. — Spectralphotometer 587.
— Farbenstiftprobe 622. — Ophthalmos-
cop, Modification des Schlooses 440. —
Ophthalmometer 376. 377 u. 570 (Be-
leuchtung des) 454. 537 (portabel, Reid).
— Refraktionsmesser 636. — Refracto-
meter 692. — Astigmatismustafel 417.
— Scotometer 515. — Skiaskop 379
(neue Lampe). 417 (Leiter-). 448. — be-
wegbare Optotypen 572. — Sehproben-
Beleuchtungsapparat 346. — Sehproben
86 (für Russland). 210 (Decimalsystem).
507 (Punktproben). — weisser Druck auf
schwarzem Hintergrund 542. — Tafeln
zur Prüfung der Sehleistung 386. 639.
— Skioptikon 218. — stereoscopische
Bilder 619. — zur Messung des Schiel-
winkels 416.

Insufficienz des Interni, Behandlung 548.
— der Augenmuskeln, Nux vomica bei
— 646.

Intermittens s. Malaria.

Intern(us)-Insufficiens der — i, Behand-
lung 543.

Intoxication(s)-Amblyopie, über —
286. 603. 719. — patholog. Anatomie
453. 632. — Gesichtsfeldperipherie bei
— 309. — Seruminjection gegen — 848.
566. — s. a. Alcohol, Tabak, Jodoform,
Chinin.

Intraoculare Circulation s. d.

Intravenöse Sublimationjectionen bei
Augensyphilis 532. 639. — Quecksilber-
cyanidinjection bei Augensyphilis 536.
554.

Jod, nach Durante bei Augenkrankheiten
684. — gegen Trachom 225.* 614. 641.
680. 682. — subcutan gegen Keratitis
parenchymatosa 530. 680. — bei Dar-
cyocystitis chronica 528. — bei Thränen-
fistel 600. — Silber gegen Trachom 650.
— Injectionen bei scrophulösen Augen-
krankheiten 678.

Jodoform-Paste in der Vorderkammer
510. — partielle Sehnervenabblassung
nach einer mit — behandelten Hautver-
brennung 516. 639. — gegen Ulcus cor-
neae 602.

Jodothyryn s. Basedow.

Iridectomie bei Glaucom, Theorie 349.
383. 577 (Prognose). — Selbstentbindung
der ungetriebten Linse nach Glaucom —
346. — offene Wundbehandlung nach
— s. W. — bei Cataractoperation s. d.
— à ciel ouvert 275. 676. 683. — Sclero
— 712. — Sphincterectomie s. d.

Irideremie s. Aniridie.

**Iridochoiritidis, subconjunctivale Sub-
limatinjectionen gegen** — 532. — sup-
purativa 185. — tuberculosa 146. — 712.
Iridocyclitis, fibrinosa, congenitale, bei

- Lues hered 64. — nach Typhus recurrens 460. — Secundärglaucom nach s. Gl. — mit seltenen Complicationen 638. — 712.
- Iridodialysis**, traumatica 147.
- Iridotomie**, bei Verschluss der Pupille durch totale Verwachsung mit einer Hornhautnarbe 239. — nach Cataractoperation 562.
- Iris** — Literatur 712. — Anatomie 426 (Krypten). — offene Lymphbahnen der — Vorderfläche 426. — Colobom der — 416. 419. 435. 443. — Cocainisirung der — 582. — Defect, s. Aniridie. — Cyste, traumatische 590. — Farbenveränderung, zeitweise, der — 638. — Ganglienzellen der — 220. — Geschwulst der — 543. — Leucosarcom der — 308. — Melanosarcom 461. 463. — Sarcom der — 409. 432. 443. 458. 554. 581. — endogene Infection der — u. Kammerwasser 244. — Sphincterectomie der — 516. 713. — Prolaps bei Cataractoperation s. d. — traumatischer — Prolaps, Behandlung 631. — Tuberculose 247. 435. 513. 713. — Ruptur, isolirte 712. — Winkelinsection bei Hydrophthalmus 531. — Abdruck der — Hinterfläche auf der Linsenkapsel 459. — Zittern bei Accommodation 569. — s. a. Uvea. — Reflex der — s. Pupillarreflex, Pupille.
- Iritis** — Literatur 712. — periphere Abtrennung 675. — mit Hornhautbeschlägen besonderer Art 543. — gonorrhoeica 578. — nach Fremdkörpern der Hornhaut 370. — leprosa 562. — nach Influenza 634. — rheumatica, Behandlung 653. — syphilitica 677 (mit Guma). toxica 53. — Beteiligung des Ciliarkörpers u. der Chorioidea bei — 712. — Kerato — s. d. — Wärmedose bei — 635.
- Iritomie**, bei Keratoconus s. d. — à ciel ouvert 275. 676. 683.
- Itrol** bei Augenkrankheiten 579. 645.
- Jugendliche Blutungen** s. d.
- Kali**, übermangansaures, s. Mangan.
- Kalkverbrennung**, Symblepharon nach — 636.
- Kammer** s. Vorderk.
- Kaninchen**, Vereinigung von Hornhautwunden beim — 435. — Lenticonus posterior beim — 514. 574. — künstliche Erzeugung angeborener Augendefecte beim — 569. 574. — Glaskörper-Transplantation bei Netzhautablösung s. Retina.
- Karunkel** s. Car.
- Kellbein** 589. — Geschwulst, Verschluss beider Sinus cavernosi 605. — Höhle s. Sinus sphenoidalis.
- Keimgehalt** des Conjunctivalsackes s. d.
- Keloid** der Cornea 549.
- Keratitis** 348. — Literatur 707. — Nomenclatur u. Terminologie der — formen. 621. — Bacteriologie der — 709. — Ansternschalen 599. — bullosa, recurrens 708. — besondere, multiple Eiterherde 625. — dendritica 683. — Hypopyon s. d. — eitrige bei Missernten 581. — interstitialis s. parench. — neuroparalytica 288. 430 (nach Exstirpation des Gangl. Gasseri). 528. 571. 600. — bei Caissonkrankheit 452. — parenchymatosa 29 (seltene); 64 (angeborene bei Lues hered.); 192 (bei hered. Lues in 2. Generation); 250 und 709 (erworbene Lues); 252. 503. 641. (Lues heredit. tarda); 370 (reflectorische u. sympathische); 502. 648. 709 (Tuberculose?); 549 (Pathogenese und Therapie); 623 (seltene Ursachen); 545 (recidivirend); 489. 596 u. 610 (Arsen gegen —); 530. 680 (Jod subcutan gegen —); 677 (Wasserstoffsuperoxyd). — pseudomembranacea 594. — punctata superficialis 708. — durch Raupen 249. — sclerosirende 369. — streifenförmige, striata 29. 183. — ulcerosa, Formaldehyd 634. — Soziodol bei — 405. — Ichthyol bei — 697.
- Keratoconus**, Casuistik 544. 555. 574. — optische Correction des — 531. — Behandlung 569. 574. 673. — Galvanocaustic u. Iritomie bei — 250. 583.
- Keratoglobus irregularis** 423.
- Kerato-Iritis** nach Influenza 634.
- Keratomalacie** bei Conjunctivalxerose 277.
- Keratometrie** s. Ophthalmometrie.
- Keratoplastik**, anatomische Untersuchungen über — 680.
- Keratotomy** 679.
- Kindesalter**, Krankheiten im —, Beziehungen zu den Zahnkrankheiten 177. — hysterische Sehstörungen im — 216. — Basedow'sche Krankheit im — 286. 605. — Augen im — (Kindergarten) 687. — Farbenunterscheidungen im — 694.
- Kleinhirn-Geschwulst**, Kernlähmung 282.
- Klima** s. Clima.
- Knochen-Bildung** s. Ossification.
- Kochsalz** s. Subconjunctival. — Wirkung der physiolog. — Lösung auf Micrococcus pyogenes aureus 507.
- Körnerkrankheit** s. Trachom.
- Kopf** s. Schädel.
- Krämpfe**, Star nach — n 287. 315. 351.
- Krankenhaus** s. Berichte.
- Krause'sche Drüsen** s. d.
- Krebs** s. Carcinom.
- Kreolin** als Prophylaxe gegen Blennorrhoe 614.
- Kryptophthalmus** cicatricosus 13.
- Krystall-Bildung** in der Linse 347.

Kuhhornstoss 347. 544.

Kupfer, Netzhautdegeneration durch — .
 Splitter 513. — s. a. Zündhütchen. —
 7 Jahre im Glaskörper, eingekapselt 601.
Kurzsichtigkeit s. Myopie.

Lamina cribrosa, elastische Fasern in
 der — 408. 532. 663. — vollständiger
 Mangel der — 419.

Laminaria zur Erweiterung der Orbital-
 höhle 417.

Landpraxis, augenärztliche 581.

Leberleiden, Augenaffectionen bei —
 222. 725. — Schwellung bei Ciliarkörper-
 sarcom 636. — s. a. Gallenblase.

Lederhaut s. Solera.

Lehrbücher, Atlanten, Unterrichtstafeln
 u. dgl. 686. — der Augenheilkunde 86.
 87. 150. 177. 244. 686. — der Augen-
 operationen 595. — des Daviel'schen
 Schnittes 516. — über Ophthalmoskopie
 595. — der pathologischen Anatomie des
 Auges 836. — der physiologischen Optik
 57. — der Physik 86. — der Physiologie
 87. — therapeutisches Taschenbuch für
 Augenärzte 686.

Lenticulus posterior congenitus 61. 416.
 419. 506 (Anatomie, Buphthalmus). 573
 (Skiaeskopie). — Histologie u. Entstehung
 514. 574 (beim Kaninchen).

Lephalocele 507.

Lepra, Iritis bei — 562. — Augen — 724.

Lesetafeln u. -proben s. Instrumente b,
 Sehproben.

Leucämie, Netzhautblutung bei — 250.
 722. — Retinitis bei — 577. 647.

Leucin-ähnliche Krystalle in cataractöser
 Linse 416.

Leuococythämie, Augenhintergrund bei
 — 454.

Leucom s. a. Cornea, Trübungen. —
 Rücklagerung des Rectus superior wegen
 eines — s. 713.

Leuocosarcom der Iris 308. — der Cho-
 rioidea 486. — des Ciliarkörpers 636.
 — s. a. Iris, Chorioidea.

Levator palpebrae superioris, pro-
 gressive Lähmung des — 219. — func-
 tionelle Lähmung des — 623. — Vor-
 lagerung der — Sehne 544. 654.

Licht-Empfindung erhalten, ohne Pupillar-
 reaction 382. 658. — Erkrankungen des
 — empfindenden Apparates 177. — Inter-
 mittenzahl bei — Empfindungen 694.
 — Geschmacks- u. — Doppelempfindung
 346. 698. — Schen, stärkste, durch an-
 haltende Anstrengung im Sonnenschein
 610. — Veränderungen des Sehorgans
 durch intensives — 218. — electricisches
 s. d. — farbiges s. d.

Lid(er), Literatur 697. — Ankyloblepharon
 351. — Botryomykose der — 573. 725.
 — angiöses Cavernom des — 347. —

cavernöser Naevus des — 445. — Car-
 cinom 368 (Methylenblau gegen —). 572
 (Arsen bei —). 586. 649 (Cheledonium
 bei —). 684 (Operation). — Colobom
 126 (Pathogenese). 251. 678 (Operation).
 — Cysten, angeborene 455. — Drüsen-
 secret 694. — elastisches Gewebe in den
 — 590. — Narbenectropium des Ober-
 — 544. — Elephantiasis 125. 684 (und
 Pseudo-). — Empysem, experimen-
 telle Erzeugung 279. 699. — Favus des
 — 345. — Hämatom des — bei Hämophi-
 lie 251. — Hauthorn am — 562. —
 Herabsinken des Unter- — 544. — Hyper-
 plasie des subcutanen Bindegewebes der
 — 562. — Krampf s. Blepharospasmus.
 — Milzbrand d. — 580. — Mitbewegung d.
 Ober- — bei Augenbewegung 347; eines
 ptotischen — bei Unterkieferbewegungen
 429. 605. — Membrana palpebralis per-
 severans 574. — Molluscum contagiosum
 an den — 643. — Operationen, Doppel-
 spatel für — s. Instrumente a. — Oedem
 bei Influenza 576; essentielles 695. —
 Operationen 678. — Perithelium des —
 697. — Plastik des — Randes s. Ble-
 pharoplastik. — Primäraffekt am — s.
 Syphilis. — Rand, Keimgehalt bei anti-
 septischen Umschlägen 220. 507. — Ab-
 lösung der Conjunctiva des Ober- — vom
 Tarsus 624. — Sarcom 420. — Senkung
 s. Ptois. — Spaltenfleck s. Pinguecula.
 — Syphilis s. d. — Symptome bei Base-
 dow'scher Krankheit s. d. — Vaccine-
 erkrankung des — 576. — Verbrennung
 638.

Lidspaltenfleck s. Pinguecula.

Limbus, Corneo-scleral- —, Epithelium
 des — 251. 680 (bei einem 14jährigen).
 — Fibrombildungen an — bei Früh-
 jahrescatarrh 508. — Alveolarsarcom am
 — 517. — Bedeutung des — für Cornea-
 erkrankungen 572.

Limitans externa s. Membrana.

Linse (s. a. Accommodation). — Literatur
 709. — Austritt der — s. Cataract-
 operation. — Colobom 61. 246. 416. 419.
 — Cholesteatinkrystalle in der — 453.
 — Chemie s. a. Cataract. — Eisen in
 der — 452. — Entwicklungsgeschichte
 692. — Entwicklungsstörung 431. —
 Ectopie s. d. — Luxation s. Linsenluxa-
 tion. — Fremdkörper in der — 440. —
 Krystallbildung in der — 347. — Patho-
 logie 351. — Stern bei gewissen Cata-
 ractformen 710. — Selbstentbindung der
 ungetrübten — nach Glaucomiridectomie
 346. — spontane Expulsion beider — n
 bei einem Kinde 638. — bei der Accom-
 modulation s. d. — Schwanken der
 bei Nahaccommodation 569. — Total-
 brechungsindex der —, am Lebenden
 bestimmt 305. — Brechungswert der
 — des Neugeborenen 693. — optischer

- Werth der — bei Myopie 1*. 65*. 153. 307. 316. 548. 695. — s. a. Hydrodiaskop. Refraction.
- Linsen**, periskopische s. Instrumente b. — isometropische — 668.
- Linsenkapsel**, Abhebung der — 147. — Abdruck der Irishinterfläche auf der vorderen — 459. — Ossification der — 602.
- Linsenluxation**, subconjunctivale 349. 440. 633. 683. — in den Tenon'schen Raum 712. — Glaucom durch — in die Vorderkammer 408. — mit acutem Glaucom 716. — spontane — in die Vorderkammer 434. 710. — s. a. Ectopie.
- Lipom**, subconjunctivales 427. — Ptosid durch intracranielles 605.
- Lippen-Schleimhaut-Transplantation**, in den Lidrand 299. — bei hypertrophischer Melanose der Conjunctiva 368.
- Literatur**, allgemeine ophthalmologische 686. — der Augenerkrankungen bei Allgemeinerkrankungen 722. — der Amblyopien 719. — der Anatomie 692. — der allgemeinen Pathologie und Therapie 687. — der Physiologie 692. — der Instrumente und Medicamente 690. — der Conjunctiva 704. — der Cornea 707. — der Chorioidea 713. — des Farbensinnes 695. — des Glaskörpers 715. — des Glaucoms 715. — der Iris 712. — der Linse 709. — der Lider 697. — der Muskeln und Nerven 700. — der Orbita und Nebenhöhlen 701. — der Refraction und Accommodation 695. — der Retina und des Sehnerven 717. — der Sclera 709. — der sympathischen Ophthalmie 716. — des Thränenapparates 699. — der Umgebung des Auges 697. — der Verletzungen, Fremdkörper und Parasiten 720. — der Vorderkammer 709.
- Localisation der geistigen Vorgänge** 31. — Gehirn — s. d. — im Oculomotoriuskerngebiet s. d.
- Luftdruck**, erhöhter s. Caisson.
- Lupe** s. Instrumente b. — der Hornhaut 631.
- Lupus der Conjunctiva** 417.
- Luxation der Linse** s. d.
- Lymph-Gefäße**, partielle Opticusatrophie durch Alteration der — 369. — Bahnen der Iris 426.
- Maculae corneae** s. Cornea, Trübungen.
- Macula lutea**, traumatische Erkrankung der — durch den elektrischen Strom 345. — Veränderungen 431. — hereditäre, syphilitische, symmetr. Veränderungen 432. — symmetr. Veränderungen der — bei Kindern 723. — Neubildung (?) in der — 433. 714. — Beobachtungen an der — 508 (Anatomie). — doppelseitiges Colobum der — 512. — Embolie (Thrombose) der Maculararterien 547.
- Magnet-Operation** 181. 315. 543. 607. 721. — mit grossem M, 442. 490. 636. — neue Form des — 454.
- Makropie** 59. — durch Hysterie 534.
- Maladie de Pavy** 373.
- Malaria**, Ulcus corneae durch — 371. — Amblyopie durch — oder durch Chinin 567. — intraoculare Blutungen bei — 584. — Hornhauttrübung bei — 585. — Herpes ophthalmicus bei — 585. — Keratitis parenchymatosa durch — 623.
- Mangansaures Kali**, gegen Blennorrhoe 371. 415. 436. — subconjunctival gegen Trachom 520.
- Marginoplastik** s. Blepharoplastik.
- Marine**, Augenuntersuchung in der — der Vereinigten Staaten 339, in England 341. 597.
- Massage**, bei Thränensackleiden s. d. — bei Druckerhöhung 452.
- Massenuntersuchungen**, 576. — s. a. Schule, Her.
- Matrose** s. Marine.
- Mauchart**, Burkard David 336.
- Maxilla** s. Oberkiefer.
- Medicamente**, Literatur 690. — therapeutisches Taschenbuch für Augenärzte 686; s. a. Anaesthetica, Alaun, Amidin, Anesin, Ailrol, Arsen, Argentamin, Calomel, Carbolsäure, Cocain, Cheledonium, Chinosol, Eucain, Eserin, Euphthalmin, Formaldehyd, Gallicin, Gajacol, Holocain, Ichthyol, Jod, Itrol, Kreolin, Methylenblau, Mydratica, Nebennierenextract, Nux vomica, Pikrinsäure, Pilocarpin, Pyrozon, Sauerstoff, Scopolamin, Sozodol, Tropicocain, Wasserstoffsulfoxyd.
- Medulla oblongata**, Tumor der — 544.
- Meibom'sche Drüsen**, Colloidperlen der — 47*. 94. — Pathologie der — 47*. 73*.
- Melancholie** nach graduirter Tenotomie 381.
- Melanosarcom** des Ciliarkörpers 441. 461. 636. — der Conjunctiva 445. — der Iris 461. 463.
- Melanose**, hypertrophische der Conjunctiva 221. 368.
- Membrana limitans externa** 508.
- Membrana palpebrales perseverans** 574.
- Membrana pupillaris** s. Pupillarmembran.
- Meningitis**, Sehnerventrophie durch — nach Thyphus 377. — Pseudogliom nach — 436. — ophthalmoplegische 517. — cerebrospinalis nach Panophthalmitis u. Exenteratio 531. — Pneumococcen — nach Enucleation u. orbitalen Operationen 702.
- Meningocele der Orbita** (?) 436.
- Meningoencephalocele der Orbita** 245. 349.

- Menstruation**, intraoculare Blutungen während der — 539.
- Metall**, Entfernung von — Splitter aus dem Auge 720. — s. a. Magnet, Eisen, Kupfer.
- Metastatische Ophthalmie**, gutartige 279. — nicht bakteriellen Ursprungs 252. — im Puerperium 174. 545. — s. Orbital-sarcom 437. — Abscesse in beiden Occipitallappen, Erblindung 626. 652. 723. — bei Sepsis 725. — bei Pneumonie 523. — Netzhautablösung 682. — Carcinom s. d. — Chorioiditis, Septicämie, Tod 533. — 723.
- Methylenblau** gegen Carcinom 368.
- Mikrocephalus** u. Exophthalmus 435.
- Mikrophthalmus congenitus** 377. 416. 419. 572 (bei Frühgeburt). — mit Cysten in der Netzhaut 435. — mit Lidcysten 452. — Anatomie und Pathogenese des — unilaterialis 688.
- Mikropie** 59.
- Mikroskopische Befunde** s. Anatomie.
- Milsbrand** am Lid 580.
- Miotica**, Sterilisierung 443.
- Missbildung** s. Angeboren.
- Missernten**, Einwirkung von — auf Augenerkrankungen 456. 681.
- Mitbewegung**, des Lides s. d.
- Mittheilungen**, klinische 577. 579.
- Molluscum contagiosum** aus den Lidern 643. — u. Conjunctivitis follicularis 705.
- Morbus Basedowii** s. B.
- Morphin**, Einfluss des — auf die Degeneration des Hornhautepithels 428.
- Moskau**, die Kliniken von — 386.
- Motorische Anomalien** des Auges s. Augenmuskeln.
- Mouches volantes**, Natur der — 645.
- Moules' Operation** s. Exenteration, Ptosis.
- Mumps** der Thränendrüsen 609. 699.
- Muskeln** s. Augenmuskeln.
- Mydriasis** bei Hysterie 621.
- Mydriatica**, Sterilisierung 443. — neues s. Euphthalmin.
- Myom**, Fibro — der Orbita 531.
- Myopie**, Literatur 695. — Aetiologie 347. 696 (Belenchtung). 697. — Statistik 593 (Geschlecht). 697. — Heredität u. Entwicklung der — 436. — myopische Familie, mit vorzüglicher S 535. — durch vermehrte Linienbrechkraft 60. — vorübergehende, traumatische — 534. — Linsen — im Alter 599. — Mängel bei Messung hochgradiger — 63. — Beobachtungen über hochgradige — 306. — medicinsche u. operative Behandlung der — 26. 647. — operative Behandlung der hochgradigen — 71*. 153. 252. 306. 510. 589. 636. 683. 695. — optischer Werth der Linse bei Operation der — s. Linse. — Behandlung der hochgradigen — 607. — optische Constanten bei — s. O. — Sehschärfeverbesserung nach — Operation 280. — Einwärtsschielen bei —, gebessert durch Concavgläser 217. — Entwicklung von — bei einem Einäugigen 695. — subconjunctivale, Sublimatinjectionen gegen progressive — 455; Kochsalzinjectionen 560. — s. a. Second sight.
- Myotomie** intraoculare, gegen Glaucom 545.
- Myxo-Sarcom** des Sehnerven 417. 718.
- Nachbilder bewegter leucht. Punkte** 693.
- Nachruf** auf Anagnostakis 158. 348; Berlin 310; Burchardt 311; Holmgren 313; Faravelli 526; Silvestri 526.
- Nachtblindheit**, bei Missernten 456. 581. — Epidemie von — mit Xerosis conjunctivae 522.
- Nadelhalter** s. Instrumente s.
- Naevus**, cavernöser, des Lides, angeboren 445. — der Conjunctiva 553.
- Naphthalin-Star**, Pathogenese 642.
- Narben-Ectropium** s. d.
- Nase**, vasomotorische Angueneurose durch Reizung der — (n) - Schleimhaut 571.
- Nasenerkrankungen** und Auge 308. 589. 590 (Orbitalabscesse). 702. — und Astigmatismus 724.
- Nasenhöhle**, Modell der — 87. — Glaucom durch Polyp der — 379. 702. — Strabismus nach Galvanocaustik der — 348. — Sarcom der Nasopalatalgegend 430. — 702.
- Nebenhöhlen** s. Sinus. — Literatur 701.
- Nebennieren-Extract** in der Augenheilkunde 320.
- Neger**, Trachom bei — s. d. — Bindehauterose bei — 561.
- Nekrolog** s. Nachruf.
- Nephritis** s. a. Albuminurie, Retinitis albumin., Urämie, Urin. — Obliquus superior-Lähmung bei — 377. — Diagnose der — durch den Augenspiegel 597.
- Nerven**, Ursprung einiger Hirn- — 528. — der Cornea, nach Golgi 533. — des Ciliarkörpers 522. — Ciliar- — s. d. — der Chorioidea 523. — der Conjunctiva 672. — der Netzhaut, angeb. Schlängelung (?) 511. — Krankheiten, Sehstörungen bei — 343. — ophthalmologische Untersuchungen bei — -Krankheiten 620. — trophischer Einfluss der sensiblen — 532. — Trophoneurose s. d. — der Thränendrüse s. d. — s. a. Augennerven, Augenmuskeln, Ciliarnerven.
- Nervöse Gesichtstörungen** 576.
- Netzhaut** s. Retina.
- Neubildungen** s. Geschwülste.
- Neugeborene**, Angeneiterung s. Blennorrhoe. — das Auge des — 341. 408. — Brechungswerth der Hornhaut und Linse des — 693.
- Neuralgie** des Trigeminus s. d.

- Neurasthenie**, Gesichtsfeld bei — 636.
— Asthenopie als Vorbote von — 724.
- Neuritis optica**, Literatur 717. — durch Zahnirritation 544. — chronische — 564. — durch Gicht 608. — im 2. Monat der Syphilis 429. — bei Darmfieber (Typhus) 597. 627. — doppelseitige, durch Aneurysma 722. — nach perforirender Verletzung 375. — einseitige, bei einer Schwangeren 633. — durch Echinococcuscyste der Orbita 532. — angeborene Pseudo — 718. — sympathica s. Symp. Papillitis. — uterinen Ursprunges 724. — durch Gehirngeschwulst s. Stauungspapille. — retrobulbaris s. R. — nach Diphtherie 634.
- Neuroepithelioma retinae** (s. a. Gliom), das — 16.
- Neuroglia** im menschlichen Chiasma 527.
- Neuroparalytische Keratitis** s. d.
- Neuroretinitis**, bei Chlorose 350. 725. — Resorption des Exsudats und der Blutung bei — mit chronischer Neuritis 564. — einseitige bei einer Schwangeren 633. — einseitige, syphilitische, Anatomie 718.
- Neurom**, Ranken — der Orbita 591.
- Neurose**, Tropho — s. d. — traumatische — s. d. — vasomotorische — des Auges durch Reizung der Nasenschleimhaut 571.
- Niederländer**, Antheil der — an der Entwicklung der Cataractoperation 571.
- Nieren** s. Albuminurie, Nephritis, Retinitis alb., Urämie, Urin.
- Nux vomica** bei Insufficienz d. Augenmuskeln 646.
- Nystagmus**, rotatorius acutus mit Störung der conjugirten Seitwärtsbewegung 544. — bei hereditärer Ataxie 544. — angeborener — 556. — beim Spasmus nutans 666.
- Oberkiefer**, Osteom des — 567.
- Obliqu(u)s superior**, Lähmung bei Nephritis 377. — Thätigkeit der Mm. — i bei obliquo As 553. — Caput obstipum bei Lähmung des — superior 570. — Lähmung des — inferior 590.
- Oblongata** s. Medulla obl.
- Occipitallappen**, als Sitz von Gehirnläsionen 459. — metastatische Abscesse in beiden —, Erblindung 626. 652.
- Oculistischer Unterricht**, Hilfsmittel 218.
- Oculo-spinale Centrum** 572.
- Oculomotorius** — Literatur 700. — Lähmung 174 (nucleare). — recidivirende — Lähmung 371. 601. 604 (periodisch). — Lähmung durch Orbitalverletzung 662. — Lähmung mit Gesichtsfeldeinengung 380. — bds. unvollständige Lähmung, Heilung 547. — Localisation im Kerngebiet des — 316. 606. — experimentelle Studien zur Kenntniss der vom — versorgten Muskeln 410. — Verbindung des Kernes mit dem Grosshirn bei Vögeln 606.
- Oedem**, solides Bindehaut- 437. — bei Basedow'scher Krankheit s. d. — essentielles Lid — 697.
- Oesophagus**, Pupillenungleichheit bei — Carcinom 656.
- Ohr**, Beziehungen zwischen Auge u. — 276. 724.
- Operationen** s. Augen-. — s. a. Instrumente a).
- Ophthalmia** — photoelectrica 454. 561. 577. 721. — nodosa s. Raupen. — metastatische s. M. — sympathische s. S. tropische 123. — purulente s. Blennorrhoe. — s. a. Conjunctivitis epidem. u. dgl.
- Ophthalmochromoskopie** 519.
- Ophthalmologie** s. Augenheilkunde. — Hausarzt u. — 643.
- Ophthalmologische Mittheilungen** 558. 582. 586. 624. — s. a. Mittheilungen, Casuistik. — Untersuchungsmethoden bei Nervenkrankheiten 620. — Symptome s. Augensymptome.
- Ophthalmomalacie** 350.
- Ophthalmometer**, Werth des — 376. 538. 559. — s. a. Instrumente b).
- Ophthalmometrie**, Grenzen der — 549. — der Leichenaugen 698.
- Ophthalmoplegie**, asthenische — 600. angeborene, hereditäre 602. — s. a. Augenmuskellähmung. — s. a. Meningitis.
- Ophthalmoskop** s. Instrumente b).
- Ophthalmoskope**, Atlas der — s. d. — Auto- 303. — Befunde 431. — Vorlesungen über — 595.
- Ophthalmospectroskopie** 519.
- Opticus**, Atrophie des — Literatur 717. — durch Intoxication — s. d. — primäre, Allgemeinbefund 724. — nach Abdominaltyphus 377. — über vererbte — 578. 604. 718. — bei hereditärer Lues 221. — mit Endarteritis der Netzhautgefässe 572. — einseitige, nach tertiärer orbitaler Periostitis u. Cellulitis 547. — nach Schädelverletzungen 434. 438. — durch Castration u. Ovariectomie 557. — partielle, durch Alteration der Lymphgefässe 369. — partielle nach Jodoformbehandlung einer Hautverbrennung 516. 639. — nach sexuellen Excessen 718. — bei Tabes 320. 577. 604. — Ichthyol bei — 457. — Amylnitrit bei — 561.
- Opticus**, Literatur 717. — atrophische Folgezustände am — 659. — Blutung in die — Scheide 431. 544. — Colobom 219 (bds.). 416. 419. 426 (— Scheide). 509 (Anatomie). 718. — centrale — Endigung bei den Teleostiern 677. — Erkrankungen des — 177; durch Gicht

608. — Fasernkreuzung s. Chiasma. — Fasernverlauf 320. 604. — Fasern, Anatomie 508. — Lage der papillo-macularen Fasern 692. — elastische Fasern im — 408. 582. 668. — Fehlen der Lamina cribrosa im — 419. — Myxosarcom des — 417. 718. — endotheliales Sarcom 420. — retrobulbäre Zerrung 382. — Verletzung 580. 662. — Casuistik der — Verletzungen 580. — Zerreißung durch Contusio bulbi 208. — Grund-erregungen des — 471. — s. a. Papille.

Optik, physiologische s. Physiologie. — und Biomechanik 315.

Optische Constanten des Auges, Berechnung 153. 305. 316. 528. 693. 694. — Täuschung 576. — s. a. Dioptrik.

Optometrie 376. 588. 549. 559.

Optotypen s. Instrumente b).

Orbita, Literatur 701. — Abscess s. u. Phlegmone. — Actinomycose der — 564. — Angioma fibrosum 506. — Angiosarcom myxomatodes der — 445. — Andenoangiom der — 529. — Chlorom der — 378. — Cavernom der — 636 (traumatisch). — Cyste der —, nach Krönlein entfernt 507. — Cyste der —, angeborene 61. 416. 419. — Cysten am Eingang der — 181*. — Cyste (Daoryops) 431. 489. — Dermoidcyste der — 286. — Echinococcus der — 461. 582. 581. — Exostose 451. 634. 679 (doppelseitig). — Fettschwund der — 377. — Fibromyom der — 581. — Fremdkörper in der — 424 (Schrot). 434. 662. — Glas in der — 566. — Holz in der — 460. 580. 662. — Nadel in der — 612. — Geschwulst, durch Jodkali geheilt 375; Hauttransplantation gegen maligne — 381, maligne, operirt, Recidiv, Spontanheilung 536, maligne 588. 634. — Rankenneurom der — 591. — Hämatom der — bei Hämophilie 251; traumatisches, Electrolyse 574. — Erweiterung der — durch Laminaria 517; durch Bleidraht 440. — operative Erweiterung 451. — Meningoencephalocele der — 245. 349. — pulsirender Tumor (Meningocele?) 436. — Peristitis der — 588. — Phlegmone der — 429 (2 wöchentl. Kind). 547 (tertiäre). 590 (scarlatinöse Rhinitis). 634 (postdiphtheritische). 645. 703 (chronische). — Stirnhöhlenempyem mit Durchbruch in die — 455. — Empyem des Sinus maxillaris mit Complication der — 517. — Ethmoidalabscess mit Durchbruch der — 653. — Sarcom der — 246. 437 (recidivfrei). 487 (metastat.). 439 (recid.). 703. — Tuberculose des Randes der — 702. — Verletzungen der — 612. 662. 701. 720. 722 (Hemiplegie nach —).

Orient, Glaucom im — 252. 349.

Orientirung, über — 576.

Ossification im Bulbus 529. — der Linsenkapsel 602.

Osteom s. Exostose.

Ovariectomie, Opticusatrophie durch — 557.

Oxycyanat s. Quecksilber.

Palpebrae s. Lid.

Panus, Soziodol gegen — 404.

Panophthalmitis bei Morbus Basedowii 450. — Ätiologie 714. — Meningitis cerebrosпинаis nach Exenteratio bei — 581. — Enucleation bei florider 546. — nach Catheterisation 547. — unbekannten Ursprungs bei einem neunmonatlichen Kind 590.

Papagei, Actinomycose des Auges und der Orbita bei einem — 564.

Papille, angeborene Sichel nach aussen unten von der — 327.* — entoptisches Sehen der — 458. — blauweisse Membran vor der — 572. — s. a. Opticus.

Papillitis s. Stungspapillo. s. a. Neuritis optica.

Papillom der Conjunctiva 50. 378. 514. der Caruncula lacrymalis 648.

Papillo maculare Fasern 692.

Papilloretinitis s. Neuroretinitis.

Paralyse, progressie, Augenstörungen bei 459.

Parareticuläre Zellen s. Retina.

Parasiten — Literatur 720. — s. Anchylostoma, Botryomycose, Cysticercus, Echinococcus, Filaria loa, Pediculi, Pilze.

Pathogenese, der Lidcolobome s. Lid.

Pathologie s. Anatomie. — Literatur 687. 692.

Pediculi, capitis an Cilien u. Brauen 347.

Pemphigus conjunctivae 563. 707.

Perimeter s. Instrumente b.

Perimetrie 646.

Periodische Augenentzündung 631.

Periostitis orbitae 588. 547 (tertiäre).

Perioskopische Gläser s. Instrumente b.)

Peritheliom des Lides bei Xeroderma pichmentozum 697.

Petroleum, rohes, gegen Diphtherie 370.

Pferde, binoculares Sehen der — 287. 658. — Purkinje-Sanson'sche Bilder im — Auge 668.

Phlebitis s. Thrombose.

Phlegmone der Orbita — s. d.

Phlyctänen, Ätiologie der — 415.

Phosphor-Vergiftung, Netzhautveränderungen bei — 667.

Photismen, Geschmacks — 346. 693.

Photometer, Spectral — 587.

Photophobie s. Licht-Scheu.

Phthisis bulbi, intraoculäre Geschwülste, combinirt mit — 415. — durch Fremdkörper 425.

Physik, Vorlesungen über — 86.

Physiologie — 585. 587. 588. 688. — Literatur 692. — Lehrbuch der — 87. — physiol. Optik 57. 564. 576. 663. — — Zöllner'sche u. Loeb'sche Täuschung. 693. 694. — der Pupillenweite 60. — physiol. Ursachen der Emmetropie 559. 560. — der Retina s. d. — die verschobene Schachbrettfigur 694. — s. a. Psychophysik.

Physiologisches Doppeltsehen 220.

Pigment — Geschwulst, doppelseitige desiliarkörpers 440. 547. Clager zwischen Netz- u. Aderhaut 377. — Streifen in der Retina s. d. — Sarcom s. Melano. — abnorme-ation der Retina 719. Unregelmässigkeit des — Epithels als Ursache von Asthenopie 448. 627.

Pikrinsäure bei Hornhautverbrennungen 708.

Pilocarpin — gegen Glaucom 184. 345. — subcutan, bei Augenerkrankungen 585. 714.

Pilze, Faden — im Glaskörper nach Messerstich 416.

Pincette s. Instrumente a.)

Pinguecula, über — 512.

Plasmodien bei Trachom s. d.

Plastik — des Lidrandes 39.* 187. s. a. Transplantation. Klepharo-. Berato-.

Plica semilunaris der anthropomorphen Affen 674.

Pneumobacillen u. -Coccen s. Bacillen. — Meningitis s. d.

Pneumonie, endogene Augeninfection bei — 523. — Glaucom bei — 576.

Pocken s. Variola.

Polyarthritis — bei Blennorrhoeaneonat. 84. adultorum 183.

Präparate s. Anatomie.

Presbyopie, Sehstörungen beim Schiessen durch 95. 129.* — Brillenbestimmung bei — 517.

Primäraffect s. Syphilis.

Prismen — Gebrauch 381. — Übung mit — beim Schiessen 636. — zur Entlarvung von Simulation 519. 687.

Probierbrille s. Instrumente b.)

Projections Irrthümer beim Strabismus 620.

Prostata s. Catheterisation.

Prothese s. Auge, künstliches.

Pseudo — Gliome s. d. — Glaucom 716. Neuritis, angeborene, 718. — Geschwülste, Differentialdiagnose intraocularer — 282. — Geschwulst, intraocularer, nach Catarectextraction 363.* — nach Verletzung 719. — besondere Art von — Tumoren 414.

Psychophysik der Gesichtsempfindungen 464.

Psychose s. Geistesstörung.

Pterygium — über das — 585. — Messer zur — Exstirpation 668. — Thiersch'sche Hautlappchen bei — Operation 249. 543.

Ptosis — congenita 453. 605. bds. durch Trauma 29. — durch Hysterie s. d. — durch intracranielles Lipom 605. — bds., unbekannten Ursprungs, geheilt 29. — alternierende 246. — funktionelle 627. 683. — Operation 29. 174. 246. 251. 412. 437 (Mules). 452. 697. traumatische —, Vorlagerung der Levatorsehne 654. — s. a. Cevator. — Heilung langjähriger — durch Correction des As 544. — Mitbewegung eines ptotischen Lides s. Lid.

Puerperium — Amblyopie u. Amaurose 622. — Hemianopsie bei puerperaler Amaurose 622. — Embolie der Centralarterie nach normalem — 52. — metastatische Ophthalmie im 174.

Pulsirender — Orbitaltumor s. d.

Pulver-Körner im Auge 634.

Pupillenmembran, seltener Fall von 81. 718. — 377. Durchschneidung einer nach ungünstiger Cataractoperation 562.

Pupillarreflex in diagnostischer Beziehung 96. — während der Chloroformnarcose 687. — Fehlen des — bei erhaltener Lichtempfindung 382. 658. perverser 602. — hemiopischer s. d. — verzögerter — bei Erb'scher Krankheit 677. — s. a. Pupillenstarre.

Pupille(n) — Ungleichheit bei Oesophaguscarcinom 656. — Fremdkörper in der — 436. — Ectopie der — 664. semiotische Bedeutung der — Störungen 419. — Pathologie der Weite u. der centripetalen Fasern 669. — Reaction s. Pupillarreflexe. — Starre, reflectorische 221 (heredit. Lues). 545 u. 713. (einseitige, bei Tabes). — Verlagerung, besondere 713. — Verengerung bei Geisteskranken 657. — Verschluss der — durch totale vordere Verwachsung, Jridotomie 239. — Weite physiologische 60.

Purkinje'sche Phänomen im Centrum der Netzhaut 638. — Sanson'sche Bilder im Pferdeauge 668.

Purpura, Augenveränderungen bei — 647.

Pustula maligna s. Milzbrand.

Pyramidalstar s. Cataracta p.

Pyrozon bei Conjunctivitis 570.

Quecksilber, gelbe Salbe 690. — Hydrarg. oxycyanat. bei Blennorrhoe 183. 635. — bei Thränensackleiden 635. — s. a. Intravenös. Subconjunctival.

Quetschung s. Verletzung.

Radfahren und Auge 634. 684.

Radiographie s. Röntgen-.

Rankenneurom der Orbita 591.

Raum-Wahrnehmung bei alternirendem Strabismus 678. — Zustandekommen

von — Vorstellungen 693. — Contrasterscheinungen im Gebiet der — Empfindungen 694.

Raupenhaare, Augenentzündung durch — 249. 557. 610. 721.

Rectus internus s. Int. — superior, Lähmung, gebessert durch passive Bewegung 553. — Rücklagerung des — wegen Leucoms 713.

Recurrans, Cyclitis beim Affen durch — 111.* 460. 584. — Iridocyclitis nach — 460.

Refraction Literatur 695. — neue Bestimmungsmethode der — 257.* — Bestimmung 517. 576 (objective). 636. 696 (Skioskop). — der Cornea, photographisch — ophthalmometrische Untersuchung 284. — und Hornhautkrümmungsradius 538. — der Cornea und Linse des Neugeborenen 693. — Verlust bei Linsenentfernung s. Linse, optischer Werth. — besonderer Fall von — Anomalie 655. — subjective Wahrnehmungen bei — Anomalien 308. — Melancholie durch — Anomalie, geheilt 655. — schwache Linsen bei geringen — Fehlern 380. — Aenderung bei Diabetes s. d. — Refractometer 692. — und Accomodationsbreite 516. — Anomalie der —, uncorrigirte, als Ursache von Augenerkrankung 539. — Anomalie, Wirkung uncorrigirter — 540. — s. a. Emmetropie. Myopie. Hypermetropie. Astigmatismus.

Resorption aus dem Glaskörper s. d.

Retentions-Cyste s. d.

Retina, Ablösung der — 431. — Literatur 717. — besondere 564. 572. 717. — mit Glaucom, Neubildung vortäuschend 719. — Präparate 432 (Cystenbildung). — bei traumatischer Chorioidealruptur 720. — beim Hunde 719. — durch Erschütterung 378. — bei Retinitis albuminurica 460. — als Metastase 682. — Electrolyse bei — 382. — Verlauf der spontanen — 514. — operative Behandlung nach Deutschmann (Glaskörpertransplantation) 318. 518. 677. 718. — subconjunctivale Kochsalzinjection gegen — 489. 531. — Theorie und Behandlung 718. — Spontanheilung einer — durch Schussverletzung 430. 438. — durch Flintenschuss 440. — Abhebung einer Netzhautvene ohne — 548.

Retina — Literatur 717. — Anatomie 508. — Arteria centralis s. d. — Angiosarcom der — 451. — Blutung 250 (bei Leucämie). 350. 373 (bei cyclischer Albuminurie). 431. 544. 608 (Gicht). 626 (bei Venenerkrankung). 633 (Prognose *quoad vitam*). 716 (nach Glaucomoperation). — Blutversorgung 352. — functionelle Verschiedenheit des — Cen-

trums und der Nachbartheile 58. 694. — Augenmaass der seitlichen Theile 588. — Purkinje'sches Phänomen im Centrum der — 638. — Commotio retinae 97.* 219. 441. — Degeneration durch Eisensplitter 181. — durch Kupfer 513. — Embolie der Centralarterie s. d. — Energieumsatz in der — 587. — Erkrankungen der — 177. — blauweisse Membran vor der — 572. — Wirkung von farbigem Licht auf die — 694. — Farbenempfindung in verschiedenen Netzhautlagen 694. — Gefässe s. d. — Gliom s. d. — gefässähnliche Pigmentstreifen in der — 440. 537. — angeborene Schlingelung der — Nerven (?) 511. — Hyperästhesie der — 610. — Zwillingsganglienzellen in der — 508. 600. — Neuroepitheliom s. d. — Sarcom der Chorioidea und — 570. — Partialabhebung der oberen Vene 548. — intermittierende Reinigung der — 694. — Ruptur der Temporalvene der — 542. — Oedem s. ob. Commotio. — vorübergehende Beschädigung der — durch Quetschung 441. — Function der parareticulären oder amakrinen Zellen in der — 413. — Antagonismus der Netzhautprocesse 468. — abnorme Pigmentation der — 719. — Pigmentlager zwischen Chorioidea und — 377. — Anomalien des Pigmentepithels der — und Astenopie 448. 627. — eigenthümliche Veränderung der — 602. — Veränderungen der — bei der Geburt 572. — Veränderungen der — bei Phosphorvergiftung 667. — s. a. Masula. Stäbchen. Zapfen.

Retinitis — Literatur 717. — albuminurica (s. a. Albuminurie) 206. 681 (Gefässkrankung); 437 (infantile); 460 (Netz- und Aderhautablösg.); 536 (frühzeitige, bei acuter Nephritie); 681 (Anatomie); 723 (Lebensdauer); 607 u. 631 (einseitige ?); 633 (gravidarum, einseitige); 642 (Heilung) 722. 723. — circinata Fuchs 221. 453. 507 (Anatomie). 577. — centralis durch Augenanstrengung 455. — gummöse — als Vorbote von Hirnsyphilis 530. — durch Gicht 608. — hämorrhagicum mit folgendem Glaucom 305. 552 (Anatomie). — leucämica 577. — pigmentosa 116 (mit Glaucom). 256 (bei den Boeren). 449 und 551 (ohne charakterist. Pigment). 489. 610 (Kochsalzinjectionen bei —). — proliferans 453. 462. 463. 564 (Anatomie) 717. 719. — punctata albescens 438. — durch Schneeblindung 586. — septica 279. — striata 460. — traumatica (s. a. Commotio retinae) 845. — s. a. Chorio. Neuro. (Papillo-).

Retinoskopie s. Skioskopie.

Retrobulbäre Sehnervenzerrung und

- Quetschung s. Opticus. — Neuritis 431. 438. 577 (acuta).
- Rheumatismus**, als Ursache von Glaucom 549. — von Keratitis parenchymatosa 623. — s. a. Polyarthrititis.
- Rhinitis** s. Nasenerkrankung.
- Riesenwuchs** s. Acromegalie.
- Ring-Scrotom** s. d.
- Röntgen-Strahlen** in der Augenheil- 21. 222. 424. 425. 437 (Bleikugeln). 440 und 554 (besondere Apparate). 442. 452. 628 (Schrot). 650. 688. 720. — Entdeckung von Eisen im Auge durch — 382. 439. 452. — bei einigen Formen von Blindheit 64. 566. — Sichtbarkeit der — 216. 371. 425. — Wirkung auf Haut und Auge 234.* 267.* 386.* 454. 650. — Durchgängigkeit der Augentheile für 425. 668. — Einfluss der — auf die Regeneration des Schpurpura 524.
- Rollbewegung** des Auges bei Kopfbewegung 575.
- Rollpincette** s. Instrumente.
- Rom**, infectiöse Augenkrankheiten in — 684.
- Rothsehen** s. Erythropeia.
- Ruptur** der Chorioidea s. d. — der Iris s. d. — der Sclera s. d. — der Vena temporalis retinae 542.
- Russische Augenanstalten** 579.
- Sarcom** in atrophischen Augen 463. — der Chorioidea 304 (carcinomatosum s. alveolare melanoticum). 435. 542 (nach aussen durchgewuchert). 543. 570 (und Retina). 573. 609 (Endothelium). Tod). 713. 714. — des Ciliarkörpers 440. 636. — der Iris 308. 409. 492. 443. 458. 554. 712. —, ringförmiges der Iris und des Ciliarkörpers 461. — des Lides 420. — der Orbita 246. 437. 439. 703. — des Opticus 420. — des Thränensackes 525. — der Thränendrüse 548. — der Uvea 125. 636. 713. — der Dura mater 450. — Spindelzellen. — im Exenterationsstumpf 417. — s. a. Leuko-, Myxo-, Alveolar-, Melano-, Angio-, Adeno-, Fibro-.
- Sauerstoff** gegen Ulcus corneae 780.
- Schachbrettfigur**, die verschobene — 694.
- Schädel**, -Typhus und Trachom 535. — Verletzung, Erblindung 536. 580.
- Schädelfractur**, Augensymptome bei — (Schläfenbein) 632. — progressive Gehirnervenlähmung bei basaler — 351. — Erblindung nach — 434. 439. 580. — Augenveränderung nach Basis — 577.
- Scheibe**, Schattirung auf der rotirenden — 585.
- Scheinbewegung** 576.
- Scheingeschwulst** s. Pseudo-.
- Schichtstar** s. Catar. zonularis.
- Schiefhals** s. Caput obstipum.
- Schielen**, Aetiologie 252. — Literatur 700. — Casuistik 701. — Operation 348 Vorlagerung). 537 (Indication). 682 (capsulo-musculäre). — graduirte Tenotomie bei Heterophorie 381. — Heterophorie 556. — bei Hysterie s. d. — eigenthümliche Form von Einwärts- — bei Myopie 217. — concomitirendes —, accessorische Ab- u. Adductoren 541. — convergirendes, artficielles — 568. — Str. convergens latens bei Accommodationsparese 572 — nach Galvanocaustik der Nasenmuschel 348. — Projectionairrthümer beim — 520. — Erfahrungen u. Studien über — 509. 609. — Messung des — 591. — Theorie des — 287. 369. 513. 627. 641. 701. — Behandlung 609. 627. 636. — das Sehen der Schielenden 19. 512. — Gesichtsfeld der Schielenden 411. — stereoskopische Bilder gegen — 619. — Raumwahrnehmung bei alternirendem 673. — Prismen bei — s. d. — s. auch Hyperphorie.
- Schielwinkel**, Messung des — 416.
- Schliessbrille** für Presbyopen 95. 129*.
- Schilddrüse** s. Basedow.
- Schläfenbein**, Verletzung des —, Augensymptome 632.
- Schleimcyste** in der Siebbeingegend s. d.
- Schnee-Blindung**, Augenerkrankung 586.
- Schreiner'scher Versuch** 693.
- Schriftproben** s. Instrumente b) Sehpr.
- Schrot-Schussverletzung** mit gutem Ausgange 444. — Casuistik 620. — Korn in der Orbita, Röntgenstrahlen 424.
- Schuleck's Jubiläum** 94.
- Schule(n)**, Astigmatismus u. — 636. 656. — Kinderuntersuchungen 447. 448. 652. — Augen in Armen — 687. — Gesundheitspflege der Augen in — 185. 628. 686. — Augenärzte 540. — Verhütungsmaassregeln des Trachoms in — 591. — Zimmer-Belichtung 595. 686.
- Schuss-Verletzung**, s. d. — s. a. Schrot.
- Schutzbrillen** s. Instrumente b).
- Schwämme**, Einlegen von — n nach der Enuclation 515. — Press- — s. Laminaria.
- Schwangerschaft**, Urämie bei —, vorübergehende Erblindung 557. — Amblyopie u. Amaurose in der — 622.
- Schweiz**, Trachom in der — s. d.
- Schwellungscatarrh** s. Conjunctivitis.
- Schwitzapparat** bei Chorioiditis 635. 653.
- Scirrhus** s. Carcinom.
- Sclera**, elastische Fasern in der — 663. — subconjunctivale Ruptur der —, sympath. Ophthalmie 374. 622. — Ruptur der — mit Verfärbung der Con-

- junctiva 847. — Zerreiſſung der —, Linsenluxation 683. — Heilungsvorgänge bei Wunden der — 182. — seröse Cyste der — 250. — Fibrosarcom der — 571. — sulzige Infiltration der — 278. — angeborene Veränderung 845. — Staphylom der — als Ursache von Astigmatismus 374. — Tuberculose der — 637. — Literatur 709.
- Scleritis**, Electrolyse bei — 709.
- Sclero-corneal-Grenze** s. Limbus.
- Sclero-Iridectomie** 712.
- Sclerose**, Augenveränderungen bei der disseminirten Herd- — 598. 621 (Frühdiagnose). 657. — Augenmuskellstörungen bei multipler — 657.
- Sclerosirende Keratitis** s. d.
- Sclerotomie**, neues Instrument zur — 346.
- Scopolamin-Vergiftung** 184. 378. 691. — 561.
- Scorbut**, Augenerkrankungen bei — Epidemie 456. 637. 647.
- Scotom(e)**, anatomische Grundlage des — s 412. — in diagnostischer Beziehung 96. — durch Ueberanstrengung 454.
- Scotometer** 515.
- Scrophulose**, Augenerkrankungen durch — u. hereditäre Syphilis 858. — Jod-injectionen bei Augenkrankheiten durch — 678. — Augenentzündungen durch — 414.
- Second sight**, Ursache 599.
- Secretion** des Kammerwassers s. Vorderkammer.
- Seelenblindheit** 651.
- Seeleute** s. Marine.
- Sehapparat**, der centrale — in diagnostischer Beziehung 96 — Functionsprüfungen u. -Störungen des — s. F.
- Sehcentrum** 652.
- Sehen**, binoculares, simultanes u. alternirendes 515. — Lernen Blindgeborener 695. — der Schielenden 19. — der Ametropen 308.
- Sehhügel**, Anatomie des — 599. — Tumor des — 725.
- Sehleistung**, Tafeln zur Bestimmung der — 336. 639.
- Sehnerv(en)** s. Opticus. — Kopf s. Papille. — Kreuzung s. Chiasma.
- Sehorgan** s. Auge.
- Sehpropfen** s. Instrumente b).
- Sehprüfung** 210. — der Eisenbahnbediensteten s. d.
- Sehpurpur**, Einfluss der Röntgenstrahlen auf die Regeneration des — 524. — ophthalmoskopische Erkennbarkeit des — 692.
- Sehschärfe**, Einfluss des Alters auf die — 582. — der Beleuchtung auf die — s. d. — der Eisenbahnbediensteten s. d. — Abhängigkeit der — von der Beleuchtungsintensität 694. — bei verschiedenen Refractionagraden 595. — u. Berufswahl 595. — zufällige Verbesserung der — durch Verletzung 720. — Verbesserung der — nach Myopieoperation s. d. — u. Accommodationsbreite 516. — Messung der centralen — auf physiolog. Grundlage 507. 514. scharfe, unter besonderen Umständen 563. — der Verbrecher 307. — Tafeln zur Bestimmung der — s. Instrum. b) — u. Kindergarten 687.
- Sehstörungen**, Diagnostik der — 128. — bei Zwerg- u. Riesenwuchs 351. — — durch Ueberanstrengung 454. 555. durch Unfallbeschädigungen s. d. — beim Schliessen 95. 129*. — s. a. Amblyopie, Erblindung.
- Seidenknäuel**, Einlegen von — nach der Enucleation 369.
- Septische Allgemeinerkrankung**, Augenveränderungen bei — 279. — Retinitis s. d. — Chorioiditis 533. 545 (Puerperium). — s. a. metastatische.
- Serum-Injection** gegen toxische Amblyopie 348. 566. — s. a. Diphtherie. — Therapie bei Thränensackphlegmone 516. — bei infectirten Cataractwunden 566.
- Sexualorgane** s. Geschlechtsorgane.
- Sichel**, angeborene, nach unten aussen 327*.
- Siderosis bulbi**, Anatomie 688.
- Siebbein**, Schleimcyste der — Gegend 165. — Zellen s. Sinus.
- Silber**, Jod- — gegen Trachom 650. — s. auch Itrol.
- Silvestri**, Nachruf auf — 527.
- Simulation**, Diagnostik der — 128. — Dis- — von Augenleiden 339. — Entlarvung von — 519. 608.
- Simultaner Contrast** 471.
- Sinnesempfindungen**, Localisation der — 31.
- Sinus**, Literatur 702. — cavernosus, Verschluss durch Neubildung 433. — Thrombose 455. — beiders. Verschluss durch Keilbeintumor (?) 605. — cystische Erweiterung des — frontalis 161*. — maxillaris, mit orbitaler Complication 517. — ethmoidalis, Schleimcyste der — Gegend 165; Augensymptome bei Erkrankungen des — 379; Orbitalabscess durch Empyem des — 658. — frontalis, Empyem des — 674; mit Durchbruch in die Orbita 454; Eröffnung nach Czerny 463; Diagnose u. Behandlung der Affection des — 612; acute Entzündung 672. — sphenoidalis, Empyem des —, Exophthalmus u. Divergenz, Exitus 539. — Modelle 87.
- Skiaskop** s. Instrumente b).
- Skiaskopie** 418. 573. 668. 696. — Auto- — 535. — Theorie 583.
- Skioptikon** s. Instrumente b).
- Soldat** s. Armee.

Sonden s. Thränenkanal.
Sonnen-Licht, Wirkung aufs Auge 218.
 — Blendung 610.
Soziodol in der Augenheilkunde 401.
 531. 534. 645.
Spannung s. Druck.
Spasmus nutans 666.
Spectral-Photometer 587.
Sphincterectomy 516. 713.
Sphincterolysis anterior 126.
Spindelstar 419.
Spirochäten, Cyclitis beim Affen nach
 — Einimpfung 111*.
Sportsbrillen 651.
Stäbchen der Netzhaut, Function 58.
 162. 472. 630. — Faser 508.
Stahl im Auge 441. — s. a. Eisen. Magnet.
Staphylom der Cornea, angeboren 553*.
 — der Sclera s. d. — mikroskopische
 Untersuchung eines Hornhaut- — 565.
 — Mules' Operation bei totalem — der
 Cornea 634. — sympathische Cyclitis
 nach Spaltung eines — 635.
Star s. Cataract.
Statistik 686. — von Augenerkrankungen
 82. 87. 118. 169*. 524. 581. 584. 635.
 — Blinden- — s. d. — Trachom- — s. d.
 — von Cataractoperationen s. d. —
 Myopie- — s. d. — s. a. Berichte.
Stauungspapille, Pathogenese und Be-
 deutung 152. 314. 577. — Pathogenese
 u. Aetiologie 406. 509. 603. — chirur-
 gische Behandlung der — 372. 532
 (Craniectomie).
Stereoskopische Bilder 619. — Farben-
 fusion 370.
Sterilisierung des Conjunctivalsackes s. d.
 — der Instrumente u. Tropfwässer* 443.
 — s. a. Anti-. Asepsis.
Stirnhöhle s. Sinus frontalis.
Stirnlappen-Geschwülste 681. — s. a.
 Blepharoplastik.
Strabismus s. Schielen.
Strahlengang in der Linse s. Instru-
 mente b).
Streifentrübungen der Hornhaut 29.
 183.
Streptokokken — Conjunctivitis 348. —
 Diphtherie der Conjunctiva palpebrarum
 418. — Anti- — Serum 516. 566. 688.
Subconjunctivale(s), Lipom 427. —
 Linsenluxation s. d. — Cocaininjectionen
 308. — Kochsalzinjectionen 380. 489.
 531. 560. 597. 610. 634. 635. — Subli-
 matinjectionen 524. 668. 684. 689; gegen
 Myopie progressiva 455. 560; bei In-
 fection nach Staroperation 710; gegen
 innere Augerkrankheiten 456; bei Irido-
 choroiditis 532. 713 (sympath.) — In-
 jectionen von Quecksilbercyanür 690.
 — Wasserstoffsuperoxyd-Injectionen 677.
 — Kaliumpermanganatinjectionen gegen
 Trachom 520. — Bulbusruptur, Sym-
 phatische Ophthalmie s. d.

Subcutan, Jod — gegen Keratitis par-
 enchymatosa 530. 630. — Pilocarpin —
 585. — Calomel — bei nichtsyphili-
 tischen Augenkrankheiten 683.
Sublimat s. Subconjunctival. Intravenös.
Südafrika s. Afrika.
Suggestion im wachen Zustande bei
 Hysterie 534.
Sumpffieber s. Malaria.
Suprarenale, Extractum — s. Neben-
 nieren.
Symplepharon nach Kalkverbrennung
 636.
Sympathicus, Resection des Hals- —
 gegen Morbus Basedowii 251. 608. 654.
 — s. a. Ganglion.
Sympathische Ophthalmie, Literatur
 716. — Amblyopie, sympathische 281.
 659. — Glaucom, symp. 682. — Unter-
 suchungen über — 531. — Chorioretin.
 symp. 413. — scharfes Sehvermögen
 nach — 563. — Keratitis parenchyma-
 tosa symp. 370. — Papillitis durch Enu-
 cleation geheilt 573. — 4 Wochen nach
 der Enucleation 251. — 12 Tage nach
 der Enucleation, Heilung 660. — nach
 erfolgter Staroperation 655. — richtige
 Operation gegen — 598. — nach Sta-
 phylomspaltung 635. — bei Mules' Ope-
 ration 433. 439. — seltener Fall 186.
 374 (4 Wochen nach der Enucleation).
 553 (18 Jahre nach der Verletzung).
 562 u. 563 (viele Jahre nach Zünd-
 hütchenverletzung). 602 (20 Jahre nach
 der Verletzung). 716 (2 Tage nach der
 Verletzung). — u. Galvanocaustik 339.
 — Heilung 565. 579. — nach subcon-
 junctivaler Bulbusruptur 374. 662. —
 diagnostische Verwerthbarkeit des Tu-
 berkels bei — 416. — Reizung nach
 perforirender Verletzung 437. 563.
Synchisis scintillans 377. — einseitig
 715.
Synechien, Loslösung hinterer — 457.
 — Trennung vorderer — s. Sphinctero-
 lysis. — totale vordere, Iridotomie 239.
Syphilis der Conjunctiva 248. — Am-
 blyopie durch — 558. — Augenerkran-
 kungen in der Frühperiode der — 661.
 — hereditäre, angeborene Keratitis bei
 — 64. — hereditäre u. Scrophulose 368.
 — hereditaria tarda 725. — hereditäre
 Augen- — in 2. Generation 192. —
 Augenstörungen bei hereditärer — 221.
 252. 432 (Macula). 723. — Keratitis
 parenchymatosa, Chorio-Retinitis durch
 — s. d. — Iritis s. — s. d. — Neuritis
 optica im 2. Monat der — 429. — Neuro-
 retinitis, einseitige durch —, Anatomie
 718. — Keratitis parenchymatosa durch
 — s. d. — Kryptophthalmus cicatri-
 cosus durch — 13. — des Gehirns mit
 Augenstörungen 250. — gummöse Reti-
 nitis als Vorbote von Hirn- — 530. —

- Gumma, zwischen Chiasma u. Orbita 380; des Ciliarkörpers 521; der Iris 673. — Primäraffect am Canthus internus 436; am Oberlid 616; an der Conjunctiva 617; an der Karunkel 617. — syphilit. Veränderungen am Auge 412. 616. 728. — tertiäre Periostitis orbitae 547. — des Lides, diagnostische Verwerthbarkeit des Tuberkels bei — 416. — der Lider 697. — intravenöse Quecksilber-injectionen bei Augen — s. Intravenöse.
- Tabak-Amblyopie**, Sehnervenpräparate bei 453: 632. — bei einer Frau 632. — 645.
- Tabes dorsalis**, Augensymptome bei — 125. — Dissociation des binocularen Sehens bei — 308. — Pupillenstarre bei — s. Pupille. — Opticusatrophie bei — s. d. — s. a. Ataxie.
- Tätowirung**, Technik der — 347, 708. — zur Verbesserung der Sehschärfe 371. 708.
- Tarsale**, Form des Frühjahrs-cataracts 550.
- Tarsitis necroticans** 73*.
- Tarsocconjunctivitis** 515.
- Tarsoraphie** 680.
- Tarsus**, Carcinom des — 125. — Ablösung der Bindehaut des Oberlides vom 624.
- Teleostier**, centrale Opticusendigung der — 677.
- Tenotomie** s. schielen.
- Tetanie**, juvenaler Totalstar nach — 287. 351. 596. — Augenmuskelkrämpfe bei — 589. 606. 640.
- Thalamus opticus** s. Sehhügel.
- Therapie** s. Augenheilkunde. — s. a. Medicamente. — 687.
- Thier**, sonderbare Augen bei verschiedenen — en 628.
- Thiersch'sche Lappchen** s. Transplant.
- Thomson'sche Krankheit**, Augenmuskelkrämpfe bei — 606.
- Thränen**, — Blepharitis durch latentes — Leiden 518. — stärkeres bei Tumor der Oblongata 544. — Exstirpation der Drüse wegen — Träufelns 594. — Fistel mit Jod geheilt 600. — Literatur 699.
- Thränendrüse**, Innervation der — 87. 419. 590. 637. 693. — symmetrische Erkrankung der — u. der Mundspeicheldrüse 699 — akute Entzündung der — 251. 350. — Mumps der — 609. — Exstirpation der — wegen Thränen-träufelns 594. 699. — Geschwulst der palpebralen — 378. — Adenocarcinom der palpebralen — 378. — Adenosarcom der — 538. — scirrhotisches Carcinom der 374. — Sarcom der — 548. — Retentionscyste der — 431. 439. — Tuberculose der — 534. 590. 699. — Literatur 699.
- Thränenkanal**, angeborene Anomalie 123. 251. 431. — Catheterismus des — 308. — Verweilsonden aus Blei bei — Verengung 458. — Dauersonden bei — Verengung 622. 699. — Hohlsonden 680. — Therapie bei vollständigem Verschluss des — 247. — Bildung eines neuen — 562. — Fremdkörper im — 699. — Literatur 699.
- Thränenpunkte**, angeborener Verschluss der 431. angeborener Mangel 438.
- Thränensack**, — Operation bei chronischem — Leiden 569. — Exstirpation 79* u. 656 (Technik). 456. — Massage bei — Leiden 218. 346. 650. — Fistel, alte, Behandlung 370. — Serumtherapie bei — Phlegmone 516. — Sondenbehandlung s. Thränenkanal. — Wasserstoffsuperoxyd 677. — Oxycyanat bei — Leiden 635. — Jod bei chronischer — Entzündung 528. — Entzündung durch Oberkieferosteom 567. — Sarcom des — 525. — congenitale — Entzündung 651. — Literatur 699.
- Thränenschlaucherkrankungen**, über 217. — Sozodol bei — 405. — neue Generation bei — 562. — Literatur 699.
- Thränenstein** 207.
- Trombose**, doppelseitige, marantische 279. — des Sinus s. d. — der Vena temporalis inferior, Veränderungen bei 441. — der Centralvene, Glaucoma häm. 530. — Thrombo-Phlebitis der Centralgefäße der Retina 664. 719. — der Maculararterien 547.
- Tic convulsif**, Augenmuskelkrämpfe bei — 606.
- Tiefenwahrnehmung**, über die — 571.
- Tonometrie** s. Druck.
- Topische Diagnostik** s. d.
- Topographie** des emmetropischen Augenhintergrundes 688.
- Torticoollis** bei Höhenablenkung eines Auges 513.
- Trachom** — Literatur 704. — Anatomie u. Histologie 93. 548. 821*. 685. — Bacteriologie des — 542. — Plasmodien bei — 591. — durch verschiedene Schädelbildung verursacht 535. — Verhütungsmassregeln in Schulen 591. — Hygiene des — u. Einfluss der Höhenlage u. des Klimas 446-555. 615. Verbreitung u. Bekämpfung 475. 616. — Verbreitung im Kindesalter 461. — bei einzelnen Rassen 555. 615. — Ursache (Trachomkörper) u. Behandlung 33*. 128. — Veränderungen des Conjunctivalepithels bei — 33*. 200*. — Behandlung der Lidverkrümmung nach — 446. — medicamentöse Behandlung 446. 149. (Formaldehyd); 225*. 614. 641. 680. 682 (Jod); 403. 581: 504 (Sozodol); 443 (Jequirity); 520 (mangan-

- saures Kali); 630 (Acrod); 650 (Jodsilber); 677 (Wasserstoffsuperoxyd), 704 (Gajacol), — chirurgische Behandlung 444. 446. 479. 588 (u. mechanische). 599. 676. — Gummi-Instrumente bei — Behandlung 585. — Electrolyse gegen — 534. — u. Gasbeleuchtung 381. — Geschichte des — 155. 484. — Geographie — 155. 615. — in der ungarischen Armee 577. — in Ungarn 154. — in Südafrika 256. — Statistik 189 (Japan) 524. (Venedig). 581. 582. 584. 587. 599. 669. 706. — in Frankfurt a. M. u. Umgebung. 290.* — in Cisleithanien 314. — in der Schweiz 309. — in Südkalifornien 445. — in Ost- u. Westpreussen 475. 616. Gefahren von Hornhautwunden bei — 705. — Trichiasis, Entropium, Pannus, durch — s. d.
- Transplantation** des Cilienbodens 39.* 187. 222. — von Lippenschleimhaut 299 (in den Lidrand). 368. — stielloser Lappen 380. — gegen bösartige Orbitalgeschwülste 381. — nach Thiersch bei Pterygium 249. 543. — bei Narbentropium 697. — s. a. Plastik, Blepharoplastik.
- Traum**, Gesichtsbilder im — 695.
- Trauma** s. Verletzungen.
- Traumatische** Neurose, hysterische Augensymptome durch — 608. 651. 675. — Gesichtsfeld bei — 636.
- Trepanation** u. Staunungspapille s. d., Operation.
- Trichiasis-Operation** 299. 578. 697. — Galvanokaustik bei — 617. 642. 682. — Marginoplastik bei — 683. — s. a. Blepharoplastik, Entropion.
- Trigeminus-Lähmung**, traumatische 351. — Keratitis neuroparalytica s. d. — Ursprungszellen der absteigenden — Wurzel 528. — Neuralgie durch Sonnenblende 610.
- Trochlearis** s. a. Obliquus superior.
- Tropacocain**, Wirkung des — 185.
- Tropfglas** s. Instrumente a). — Sterilisierung 443.
- Tropfwasser**, Sterilisierung 443.
- Tropfische(r)** Einfluss sensibler Nerven 532. — Affection des Auges nach Trigeminusparalyse s. Keratitis neuroparalyt.
- Trophoneurose** des Auges nach Herpes zoster 287.
- Tropische** Augenerkrankung 123.
- Tropometer**, Untersuchungen mit dem — 695.
- Trübung** der Cornea s. d. — des Glaskörpers s. d. — intraoculare, Localisation 690.
- Tuberculose** des Auges 418. 508 (Glaucom durch —). 714. — der Aderhaut 146. — der Conjunctiva 220. 435. 637. 679. 704 (primär). — der Cornea 502. 648 (?). — der Iris 247. 435. 513. 713. — des Cilarkörpers 513 (Bacillenfärbung). 712. 713. — der Sclera 637. — säure-resistente Bacillen bei — ähnlicher Augenerkrankung 131.* — der Thränen-drüse 534. 590. 699. — des Orbitalrandes 702. — Lupus s. d. — Keratitis parenchymatosa durch — s. d.
- Tuberkel**, diagnostische Verwerthbarkeit des — 416.
- Typhus abdominalis**, Sehnervenatrophie nach — 377. — Neuritis optica bei — 597. 627. — Augencomplicationen bei — 607. 630. — recurrens s. R.
- Uebergangsfalte**, Cysten der — 345.
- Ueberschläge** s. Umschläge.
- Uebersichtigkeit** s. Hypermetropie.
- Ulcus corneae** — Aetiologie 539. — Aderhautblutung bei — 193.* — und colloide Degeneration 675. — infectiöses 371. — durch Malaria, operativ geheilt 371. — Conjunctivallappen bei torpidem — 370. — bei Facialislähmung 434. — Formaldehyd bei — 602. — Soziodol gegen — 405. — Jodoform gegen — 602. — Carbonsäure bei — 643. — Sauerstoff gegen — 708. — Galvano-caustik bei — 628. — bei Caissonarbeitern s. d. — hydraulische Curettage bei — 558. — rodens (Präparat) 570. — serpens, Pathologie und Therapie 662. 508.
- Umschläge**, Einfluss antiseptischer — 220. — Brei- 370.
- Unfallbeschädigung(en)**, Augenbefund bei — 380. — Berechnung der Erwerbsfähigkeit 32. 336 (Leitfaden). 589. 613. 649.
- Unfallversicherung** und operatives Heilverfahren 687.
- Ungarn**, Trachom in — s. d.
- Unterkiefer**, Mitbewegung des Lides bei Bewegungen des — s. L.d.
- Untersuchung**, Massen- — en 576.
- Uramie**, Hemianopie bei — 224. — vorübergehende Erblindung durch — 557.
- Urethra**, gutartige Conjunctivitis bei Affectionen der — 705.
- Urin-Untersuchung** bei Asthenopie 601. — bei Cataract 616.
- Uterus**, Neuritis optica uterinen Ursprungs 724.
- Uvea**, Sarcom der — 125. 636. 713.
- Uveitis**, Secundärglaucom nach — s. Gl.
- Vaccine-Erkrankung** des Auges 576.
- Varicen** der vena ophthalmica 246.
- Vasomotorische** Augenneurose durch Reizung der Nasenschleimhaut 571.
- Velociped** s. Radfahren.
- Venen** s. Gefässe-Thrombose.
- Verbrecher**, Auge und Sehschärfe der — 307. 687.

Verbrennung der Haut s. Jodoform. — im inneren Lidwinkel 633. — Kalk- s. d. — der Conjunctiva 704. — der Cornea, Pikrinsäure gegen — 708.

Vesine s. Gesellschaften.

Verknöcherung s. Ossification.

Verletzungen, Literatur 720. — Ciliarkörpersarcom nach — 636. — der Cornea, Glaucom nach — 408. — der Cornea, Heilung der — 435. — Conjunctivnaht bei — 515. — Erblindung durch —, Heilung 720. — Glaucom durch — 442. — des Glaskörpers s. d. — Pilze im Glaskörper nach — s. d. — Psychosen nach Augen- 619. — der Iris s. d.; s. a. Iridodialyse. — perforierende, Neuritis optica nach — 375. — Casuistik, Prognose, Behandlung 720. 721 (Naht). — des Opticus s. d. — der Orbita s. d. — zufällige Verbesserung der Sehschärfe durch — 720. — vorübergehende Beschädigung der Retina und Chorioidea durch Quetschung 440. — durch stumpfe Gewalt s. Contusio. — Kuhhornstoss 347. — Netzhautablösung mit Glaucom nach — Neubildung vortäuschend 719. — Schuss- 721; Netzhautablösung durch — 430. 440 (u. Aderhaut-). 636; Röntgenstrahlen bei — 424. 437. 628; mit Schrot 444; Oculomotoriuslähmung, Sehnervenatrophie und Aderhautzerreissung durch Gaumen- 636. — s. a. Contusion, Cataracta traumatica, Fremdkörper, Magnetoperation, Ruptur, Schädelfractur, Unfallsbeschädigung, Verbrennung.

Vögel, Verbindung des Oculomotorius kerna der — mit dem Grosshirn 606.

Vorderkammer, Ausspülungen der — nach Operationen 510. 710. — Fettansammlung in der — 416. 709. — Humor aqueus nach Entleerung der — 60. — Filtration und Secretion des — Wassers 179. 579. — Bedeutung des — Wassers bei endogener Irisinfection 244. — Offenbleiben der — nach Cataractoperation s. d. — s. a. Humor aqueus.

Vorderkapsel s. Linsenkapsel.

Vorlagerung s. Schielen, Operation.

Wachsthum des menschlichen Auges 341.

Wärme s. Hitze.

Wärmedose bei Iritis 635.

Wasserstoffsuperoxyd in der Augenheilkunde 677. — s. a. Pyrozon.

Weinen, einseitiges s. Facialis.

Wochenbett s. Puerperium.

Würmer s. Parasiten.

Wundbehandlung, offene 138.* 329.*

Wunden s. Verletzungen.

X-Strahlen s. Röntgen-.

Xanthelasma, Electrolyse gegen — 547.

Xeroderma pigmentosum, Lid-Peritheliom bei — 697.

Xerose der Conjunctiva, infantile 277. — der Conjunctiva und cornea 456. — der Conjunctiva bei einer Hemeralopie-Epidemie 522. — des Hornhautepithels 707. — der Conjunctiva bei Negern 563.

Zahn, Beziehungen der Krankheiten im Kindesalter zu den — Krankheiten 177. — Hutchinson'sche Zähne s. H. — Keratitis parenchymatosa bei — Leiden 370. — retrobulbäre Neuritis bei — Leiden 439. — Neuritis optica bei — Irritation 544.

Zapfen der Netzhaut, Function 58. 192. 470. 630. — Faser 508.

Zeit, Gesetz der — in der Farbenempfindung 530.

Zimmt, Ceylon — bei maligner Geschwulst 536.

Ziege, Augenmissbildung bei einer — 682.

Zonula Zinnii, Colombom der — 416. 419.

Zoster s. Herpes.

Zuckerausscheidung s. Diabetes.

Zündhütchen-Stück, 18 Jahre reizlos im Auge 553. — viele Jahre reizlos im Auge, dann symp. Entzdg. 563. — Verletzung 721.

Zwergwuchs, Sehstörungen bei — 351.

Zwillingsganglienzellen in der Retina 508. 600.

Autorenregister.

* Originalartikel.

Abadie 184. 319. 349. 383. 422. 601.
Abelsdorff 692.
Accordino 677.
Achenbach 623.
Adams 704.
Adamück 177. 513.
Addario 532. 676. 713.
Adjemian 697.
Adler 622.
Agababow 584.
Ahlström 79.* 656. 699.
Aiken 450.
Albertotti 521. 522. 668.
Alessandro 668.
Alfieri 529. 533. 673.
Allemann 453.
Allport 447. 550.
Alt 376. 377. 378. 379. 536. 699.
d'Ambigne 720.
Ames 560.
Amman 247. 347. 507. 623.
Andogsky 220.
Angé 687.
Angelucci 372. 531. 532. 533. 639.
Angiéras 370.
Antonelli 308. 343. 370. 425. 710. 720.
Ard 565.
Ardin-Delteil 615.
Armaignac 341. 519.
Aschheim 247.
Astheim 695.
d'Aubigné 652.
Aubineau 623.
Augiéras 370. 567. 656.
Aurand 621.
Axenfeld 224. 414. 416. 662. 692. 709.
Ayres 377. 378. 379. 445.

Baas, K. 412. 416.
Babcock 690.
Bach 220. 344. 410. 416. 419. 507.
Bäck 514.
Bajardi 682.
Baker, A. R. 445. 448.
Baker, W. H. 381.
Ballaban 188. 275.

Bane 538.
Baquis 520. 521. 522.
Barabaschew 580.
Barck 558.
Barius 693.
Barnes 655. 713.
Basso 522. 719.
Bates 687.
Batten 374. 432. 435. 436. 437. 714.
Bauby 517.
Bandonin 713.
Baudry 519. 687.
Bauer, H. 60.
Baumont 341.
Bautod 337.
Baxter 699.
Beard 377. 380. 559. 697.
Becker, E. 661.
Beduschi 523.
Béla 579.
Bellarmino 722.
Belli 527.
Bellows 380.
Benedikt 315.
Bennett 543.
Benoit 244.
Bentejac 371. 704.
Berardinis 681. 707.
Berenstein 84.
Berlin, E. 305.
Berlin, R. 217.
Bernheimer 191. 316. 410. 606.
Berry 609. 627.
Best 609.
Betti 682.
Betz, O. 87.
Bickerton 341. 434. 436. 630.
Bidwell 598.
Bielikowski 581. 584. 586.
Bjellilowski 645.
Bielschowsky 411. 416.
Bietti 522. 523. 526. 530. 532. 682.
Bibler 696.
Bistis 174. 251.
Bitzos 252. 308.
Black 655.

Blaskovics, v. 125. 185. 577. 595. 631.
 Blessig 454. 589.
 Bloch, E. 64.
 Block 570. 576.
 Bloebaum 617. 642.
 Blume 336.
 Bocci 522. 531. 693.
 Bock, E. 64. 272.
 Boschi 531. 668.
 Bode 693.
 de Bono 527. 529. 530. 531. 534.
 Borbrik 613.
 Bordier 516.
 Bossalino 673.
 Boström 709.
 Boucheron 424. 516. 688.
 Bourgeois 369. 421. 518. 697.
 Bousignorio 720.
 Bouvin 570.
 Brabant, Lebrun de 246. 337.
 Braehmer 336. 337. 591.
 Brailey 437.
 Braine-Hartnell 597. 627.
 Bramwell 722.
 Brandenburg 704.
 Briza 327.* 347. 382. 658.
 Brodzki 350.
 van der Brugh 574.
 Bruner 551.
 Bruns, H. D. 376. 562.
 Bruns, L. 608.
 Bryant 704.
 Bull, G. J. 308. 376. 559. 607.
 Bull, Ch. St. 607. 608. 630.
 Bullar 436.
 Bullard 538. 555. 655.
 Buller 536. 537.
 Bullot 124. 247. 428.
 Bulson 380. 602.
 Bunsel 351.
 Burchardt 33.* 128.
 Burnett 156. 378. 446. 450. 555. 609.
 Burnham 535. 540.
 Burr 544.
 Bursew 641.
 Businelli 675.
 Cabannes 282. 716.
 Calhoun 540.
 Campos 637.
 Cant 437.
 Cappellini 533.
 Carapanayolis 348.
 Cargill 436.
 Carhart 652.
 Carpenter, J. T. jr. 446.
 Chaluppecky 234.* 267.* 386.*
 Chavez 690.
 Cheney 704.
 Chevallerau 426. 656.
 Cheatom 443. 639. 712.
 Chiapella 401.
 Chibret 155. 615. 710.
 Chisohn 566.

Chwalynski 455.
 Cicardi 527.
 Claiborne 545.
 Clark, C. F. 448.
 Clarke 432. 435. 437. 442. 561. 717.
 Clavellier 582.
 Clement 337.
 Clemesha 638.
 Cobb 702.
 Coggi 668.
 Cohn, H. 87. 336. 639. 644.
 Cohnstein 509.
 Coillie, von 340.
 Colburn 556.
 Coleman 545.
 Collica-Accordino 677.
 Collins 431. 435. 692. 708. 722.
 Conétoux 308.
 Connor 447.
 Cook 545.
 Coover 543. 713.
 Coppez 121. 246. 284. 349. 373. 429.
 Coase 519.
 Costa 675.
 Cowgill 720.
 Cowl 216.
 Crainiceanu 577.
 Cramer 612.
 Cresi 676.
 Critchett 439. 660.
 Crocini 529.
 Croskey 646.
 Cross 433. 439.
 Crzallitzer 180.
 Csapodi 576.
 Csátáry, von 337.
 Culbertson 377. 378. 380. 557. 562.
 Culver 452. 690.
 Curtis 517.
 Czaplewski 665.
 Czermak 284. 715.
 Dahlfeld 688.
 Dalen 688.
 Dallwig 513.
 Damianós 664.
 Darier 282. 412. 550. 697.
 Davicion 651.
 Davis 539.
 Dayton 557.
 Debagori-Mokriewiz 585.
 Debono s. Bono.
 Deghilage 338.
 Delbès 710.
 Demicheri 250. 252.
 Denig 219.
 Dennet 564.
 Denti 669.
 Derby 633.
 Despagnet 423.
 Deutschmann 417.
 Dexler 658.
 Deyl 336.
 Dianoux 251.

- Dimmer 218. 316. 695.
 Distler 218.
 Dobczynski 616.
 Dodd 431.
 Döhne 419.
 Döring 350.
 Dolganoff 182. 690. 722.
 Dominique 369. 705.
 Donaldson 374.
 Dor 371.
 Dor fils 371.
 Dorbritz 590.
 Doyme 431. 433.
 Dronsart 594.
 Drexler 287. 658.
 Dreyer-Dufer 517. 591.
 Driver 558. 713.
 Duane 544. 546. 695.
 Dubarry 697. 710.
 du Bois-Reymond, E. 244.
 Duclos 250. 720.
 Dunn 543. 548. 598.
 Duyse, van 123. 245. 246. 251. 308. 349.
 426. 650.
 Ebner 618. 635.
 Edsall 539.
 Einthoven 693.
 Eliasberg 349.
 Ellet 552. 714.
 Ellis 445. 645.
 Elschmig 32. 63. 248. 692. 705.
 Elze 591.
 Emerson 722.
 Emmert 310.
 Endre 282.
 Epinatzeu 582.
 Erismann 595.
 Erwin 690.
 Eulenburg 624.
 Eve 431.
 Eversbusch 637. 688.
 Ewetzky 111.* 127. 460. 461. 463. 584. 635.
 Ewing 708.
 Ewmeniew 456.
 Eyre 435. 536. 551.
 Faber 573. 576. 722.
 Fage 251. 420. 712.
 Farlane 655.
 Fedorow 92.
 Fehleisen 612.
 Fehr 705.
 Ferguson 690.
 Fernandez Santos 157. 308. 520. 567.
 Ferrara 677.
 Ferri 523.
 Feuer 154. 157. 315. 577. 697.
 Fick, E. 247.
 Fijnvandraat 576.
 Fischer (Dortmund) 173. 207.
 Fischer, J. H. 541.
 Fischer E. C. 541.
 Flechsig 32. 599.
 Fordyce 699.
 Forster, von 419.
 Fortunati 668.
 Foster 442.
 Fournier 221.
 Foucher 156.
 Fournier 723.
 Fowler 561.
 Fox 445.
 Franke, E. 279.
 French 565.
 Frenkel, H. 616. 621.
 Freudenthal 624.
 Fridenberg 453. 565. 628.
 Friedenwald 631. 653.
 Friedmann 688.
 Frisco 684.
 Fröhlich, C. 347. 510.
 Fromaget 516. 690.
 Frost 434.
 Fryer 379. 556. 690.
 Fuchs, E. 181.
 Fuchs, Rob. 616.
 Fürst 643.
 Fukala 63. 153. 280. 512.
 Fumagalli 673.
 Fusari 677.
 Gad 587.
 Galesowski 222. 318. 368. 369. 370. 519. 717.
 Gallemaerts 430. 589.
 Gallenga 669.
 Galloway 597.
 Gallozzi 679.
 Gallus 662.
 Gama Pinto, da 250. 553. 598.
 Gardette 705.
 Garnier 585.
 Gasparrini 521. 527. 682. 714.
 Gatewood 339.
 Gatti 372. 520. 524.
 Gaudenzi 520. 673.
 Gaudibert 307.
 Gayet 275. 712.
 Geirsvold 643.
 Gelpke 180. 696.
 van Genderen Stort 570.
 Germaix 369.
 Gessner 616.
 Giacomini 674.
 Gielen 705.
 Gifford 221. 444. 607. 705.
 Ginsberg 131.* 358.* 705. 714.
 Gloor 511.
 Göring 624. 625.
 Görnitz 509. 714.
 Gob 279.
 Goldsmith 720.
 Goldzieher 114. 116. 221. 287. 579. 697.
 Golowin 460. 461. 468.
 Gosetti 524. 677.
 Gottschalk 720.
 Gould 449. 542. 551.
 Gourzein 602.

- Gouves, de 723.
 Gradenigo 672.
 Gradle 281. 448. 547. 601. 627.
 Graefe, A. 624.
 Graefe, Alfr. 19. 512.
 Grand 717.
 Gravagna 617.
 Graves 602.
 Grawehr 596.
 Grawits 223. 665.
 Greeff 244. 508. 600.
 Green 434. 454. 539. 708.
 Griffith 431. 433. 435. 720.
 Grocco 677.
 Groenouw 32. 589.
 Grolmann, v. 613. 649.
 Gros 716.
 Groseman 614.
 Grösz, v. 125. 152. 288. 314. 339. 577. 595.
 Gruber, R. 351. 507. 716.
 Gruening 563.
 Grützmeyer 191. 625.
 Grunert 220. 705.
 Grussendorf 728.
 Gullband 717.
 Guillery 507. 588.
 Guilot 710. 715.
 Gullstrand 284. 590.
 Gunn, 431. 438.
 Gutmann 692.
 Gygas 686.
 Gyres 690.
 Haab 244. 345. 413. 414. 635
 Haas, de 574.
 Häbale 723.
 Hahn, W. 658.
 Haits 716.
 Hale 345.
 Hallervorden 249.
 Hallidie 688.
 Halm 352.
 Hamilton 688.
 Hanke 697.
 Hansell 377. 441. 442. 607. 714.
 Hansen 721.
 Haring 277.
 Harlan, 440. 451. 452. 567. 655. 688.
 Hartnell 597. 627.
 Hartridge 437.
 Hauptmann 351.
 Hawkes 691.
 Heine, L. 407. 663. 693.
 Heinersdorff 626. 652.
 Heinrich 60.
 Heisig 559. 560.
 Hôla 185.
 Helfreich 613.
 Hell 87.
 Hellgren 588.
 Heimbald 346. 691.
 Helmboltz, von 57. 86.
 Hemmi 715.
 Hennicke 712.
 Hénouque 519.
 Herbert 436.
 Hersing 244.
 Hertel 688.
 Hess 61. 62. 281. 408. 693.
 Henetis 705.
 Heymann 686.
 Heymans 693.
 Hidaka 710.
 Higgins 431.
 Higier 718.
 Hilbert 53. 335. 346. 587. 589.
 Hilgartner 566. 588.
 Hillemanns 570.
 Hinshelwood 537. 642.
 Hippel, A. von 589.
 Hippel, E. von 181. 408. 415.
 Hirsch, C. 288. 362. 645. 665.
 Hirsch, L. 347. 709.
 Hirschberg 65.* 155. 206. 211. 215. 272.
 475. 492.
 Hirschfeld 248.
 Hitschmann 319.
 Hitzig, E. 608. 646. 651. 656.
 Hjort 138.* 329.*
 Hoche 509.
 Hoeben 572.
 Hoffmann, F. 345. 716.
 Holmo 699.
 Holthouse 714.
 Hoor 705.
 Hormann 699.
 Horstmann 514.
 Hosch 87. 219.
 Hots, F. C. 446. 543.
 Hotz, J. C. 249.
 Hovorka, v. Zederas 319.
 Howe 442. 450. 451. 556. 686.
 Howson 607.
 Hubbell 454. 698.
 Hübner 512.
 Hunter 564.
 Hytier 702.
 Jaboulay 654.
 Jackson 440. 441. 442. 448. 451. 535. 607.
 608. 634. 647. 654. 714.
 Jacobssohn 603. 654.
 Jaenner 286.
 Jaerisch 590.
 Jankelewitsch 699.
 Jehine-Prume 723.
 Jelgersma 606.
 Jenkel 716.
 Jennings 379. 448.
 Jess 686.
 Jessop 431. 435.
 Imre, v. 185. 576.
 Ingoni 525.
 Inouye, Tat. 147.
 Jocqs 419.
 Joelssohn 588.
 John 712.
 Johnson 451. 508.

- Jones, Macnaughton 431.
 Jonnesco 251.
 Jonnesen 608.
 Isbruch 720.
 Ischreyt 200. 510.
 Israelson 299.
 Issekutz, v. 124. 125. 576.
 Juda 571. 572.
 Juler 431. 718.
 Jutrzenska 318. 718.
 Iwanow 579. 686.
 Iwanowski 580.

 Kalt 420.
 Kamocki 157.
 Karplus 600.
 Kastalskaia 714.
 Kastilsky 512.
 Katz 582. 585. 688.
 Kallogg 547. 560.
 Kempner 29.
 Keyser 694.
 Kiernan 646.
 Kirilow 582.
 Kirkendall 723.
 Klamann 614.
 Klapp 590.
 Kljatschkin 604.
 Klingelhöffer 183. 507.
 Klingmann 642.
 Kluger 590. 712.
 Knaggs 430. 438.
 Knapp, G. 557.
 Knapp, H. 444.
 Kocais 577.
 Koenig, Arthur 587. 694. 695.
 König (Paris) 594.
 Koenigshoefer 217.
 Koenigstein 320.
 Kohan 458. 585.
 Kojewnikoff 620.
 Koller 723.
 Kollock 543. 561.
 Koslowski 587.
 Kostalskaja 463.
 Koster 59. 568. 571. 575. 694. 695.
 Kraiski 456. 586. 649.
 Krautschneider 347.
 Kressensky 650.
 Kries, von 58. 192. 694.
 Krjukow 462.
 Krückmann 182. 406.
 Krückow 86.
 Krüdener, v. 458.
 Kümmel 699.
 Lunn 287. 317. 320. 348. 369. 589. 606.
 640. 641. 657.
 Kuthe 55.
 Kyle 381. 562.

 Laarenty 583.
 Lacompte 429. 649.
 Laffrag 690.
 Lagrange 252. 517. 519.

 Landolt 251. 252. 348. 686.
 Lang 433. 436.
 Lange 714.
 Lange, de 576.
 Langie 371. 708.
 Lans 576.
 Lapersonne 517. 702.
 Laquer 724.
 Laqueur 631. 708.
 Laurens 723.
 Lauventy 636.
 Lautenbach 447. 724.
 Lawford 724.
 Laws 437. 534.
 Lawson 431. 436. 437. 542. 724.
 Leber 280. 409. 415. 416.
 Lechner, C. S. 183. 248.
 Ledbetter 560.
 Lee 536.
 Lefrançois 720.
 Lehmann 622.
 Leitner 186. 577. 578. 579.
 Leloutre 708.
 Lembeck 687.
 Lews, A. 15.
 Leplat 429.
 Lesshaft 346.
 Lévy 651.
 Levi-Dorn 216.
 Levinsohn 720.
 Lewis, Gr. 519. 542. 546. 553. 686.
 Lewis, F. P. 539.
 Lewkowitsch 21. 253.
 Liebrecht 220.
 Linde 81. 97.*
 Lipps 694.
 Lodato 528. 530. 531. 534.
 Loeb 694.
 Löcherer 576.
 Löw 318.
 Löwenstamm 641.
 Lohnstein 247. 346. 694.
 Loktaw 718.
 Lor 122. 429.
 Lorewzo 524.
 Love 443. 444.
 Lubowski 508. 714.
 Lucciola 668.
 Lübbers 593.
 Lugaro 528.
 Luksch 288. 600.
 Lunn 434.
 Lwz 651.

 Machek 39.* 222.
 Mackenzie, H. 605.
 Mac Lehosé 535.
 Magnani 668. 675.
 Magnus 336.
 Maklakow 461. 584.
 Manca 534.
 Mandonnet 708.
 Maunhardt 279.
 Mantey 590.

Mans 512.
 Marchetti 528. 675.
 Marchi 668.
 Mario 605.
 Mark 578.
 Markw 585.
 Marlow 544. 547.
 Marple 565. 701.
 Marshall 432. 434. 435. 437. 540. 541. 542.
 549. 713.
 Martin, W. A. 545. 708.
 Masselon 516.
 Mande 410. 647.
 Mayency 490.
 Maynard 120. 631.
 Mayweg 409. 490.
 Mazet 368. 370. 600.
 Mazza 682.
 McFarlane 655.
 Meade-King 598.
 Meany 598.
 Mellinger 489. 610.
 Mergi 579. 645.
 Merz 384.
 Meyer (Breclau) 417.
 Meyer, O. 662.
 Michel (Paris) 341.
 Milburg 628.
 Miller 708.
 Millikin 716.
 Mingazzini 601.
 Minor 724.
 Mirovitch 634.
 Mirto 532.
 Mitchell 539. 716.
 Mitvalský 47.* 73.* 349. 515. 637.
 Moauro 678. 679.
 Moeli 659.
 Moglie 681.
 Mohr 287.
 Moll, Alfr. 82. 95. 118.
 Moll, van 574. 576.
 le Mond 558.
 Monoyer 517.
 Mooren 26.
 Mopurgo 657.
 Morabito 679.
 Morax 151. 249. 660.
 Moritz, W. E. 724.
 Morton 437.
 Moulton 448. 602.
 Moyart 245. 246. 349.
 Müller, E. 620.
 Müller, J. J. 721.
 Müller, G. L. 464. 694.
 Mändler 691.
 Münsterberg 694.
 Mulder 569. 573. 574. 575. 576.
 Munk 87.
 Murdoch 454.
 Murray 724.
 Murri 681.
 Musser 646.
 Mutermilch 348.

Nagel 621. 657.
 Natanson 249. 460. 515. 610. 615.
 Neese 304. 506.
 Nesnamoff 179. 225.* 579. 641.
 Nesse 304. 506.
 Nettleship 449.
 Neulen 590.
 Neumann, G. 850.
 Neumann, H. 177.
 Neuschuler 519.
 Neustätter 417.
 Nicati 517.
 Nicodemi 532.
 Nicolai 570. 571. 576. 694.
 Nieden 724.
 Nieser 343.
 Nikolinkin 581.
 Nitschmann 605.
 Norris 451. 713.
 Northrap 566. 688.
 Nottbeck 718.
 Noyes 449. 563. 656.
 Noyon 569.
 Nuel 281. 340. 426. 659.

 Obersteiner 96.
 Obici 681.
 Oeller 150.
 Ohlemann 183. 335. 630.
 Oliver 440. 441. 452. 453. 454. 542. 544.
 554. 620. 632. 633. 647. 654.
 Onisi 191. 706.
 Orr 638.
 Ostmann 276.
 Ostwalt 373. 510. 694.
 Otto 306.
 Ovio 528. 533. 534. 694.

 Pacetti 623. 683.
 Panas 252. 317. 348.
 Pansier 184. 515.
 Parinaud 515.
 Parisotti 684.
 Passera 671.
 Péan 517.
 Peltesohn 112.
 Pensa 672.
 Pergens 122. 182. 340. 345. 427. 506.
 694. 716.
 Perrine 441.
 Pes 672. 694.
 Petella 668.
 Peter 223. 274.
 Peters 189. 249. 321.*
 Pfeiffer 724.
 Pfüger 210. 615.
 Pfugk, v. 619.
 Pianetta 681.
 Pick, Fr. 224.
 Pick, L. 248.
 Pieunow 455.
 Pinkus 192.
 Pleasonts 558.
 Pohrt 688.

Polano 714.
 Pooley 379. 546.
 Popow 457.
 Posey 443. 646.
 Potienko 582.
 Pratt 630. 645.
 Prawossud 459.
 Prentice 724.
 Preyer 694.
 Prichard 545.
 Procopovici 219.
 Proskauer, Th. 149.
 Prume 586. 554. 713.
 Pucch 370. 699.
 Pukalow 642.
 Purtscher 193.* 198.* 313.
 Puybernau 699.
 Pylikow 614. 641.

 Quereghi 523. 683. 703. 724.

 Radswitzki 460. 463. 586. 642.
 Ramsay 724.
 Randall 708.
 Randnitz 666.
 Randolph 443. 453. 599. 609. 643.
 Rauschenbacher 490. 611.
 Reber 447. 547.
 Reche 514.
 Reddings 576. 694.
 Redingius 513. 569.
 Reid 549.
 Reik 553.
 Reiss 617.
 Reuss, von 314.
 Keyling 558.
 Reynolds 380. 444.
 Ribbing 89.
 Ricchi 337.
 Richey 453. 549.
 Ridley 437.
 Riemer 590.
 Rijnkeek, van 572. 715.
 Ring, G. O. 445.
 Rioselli 679. 680. 684.
 Riale 378. 440. 445. 452. 538. 551.
 Rittter 692.
 Robertson 433.
 Rochon-Duvigneaud 282.
 Rodman 628.
 Rogman 121. 246. 250. 427. 709.
 Rohmer 515.
 Rolston 435.
 Romano 529.
 Roncaldier 337.
 Roosa 599. 724.
 Roselli 679. 680. 684.
 Roth 128. 346.
 Rouveyrols 307. 687.
 Roy 561.
 Rudin 582.
 Rumschewitsch 28. 347. 510. 514.
 Rutten 124. 251. 430.

Sahragès 282.
 Sachs, Th. 30.
 Sachsalber 591. 703.
 Salomonsohn 571.
 Sänger 659.
 Salva 308. 703.
 Salvioni 668.
 Salzer 643.
 Salzmann 548.
 Samuel-Davicion 651.
 Sandford 708. 711.
 Santos, Fernandez s. F.
 Sattler, H. 408. 415. 663.
 Sattler, R. 451. 452.
 Sauvinau 221. 723.
 Savarese 682.
 Sawicz 459. 462. 463.
 Sbordone 683.
 Scalinci 718.
 Scellingo 679.
 Schaffer 578.
 Schallehn 614. 639.
 Schanz 264.* 666.
 Schefels 626.
 Schenk 694.
 Schevansteen 308.
 Schimakowsky 703.
 Schimmelpfennig 277.
 Schirmer 29. 413. 634. 689
 Schlagenhauer 320. 604.
 Schleich 218. 336.
 Schlesinger 605.
 Schlodtmann 278. 711.
 Schlösser 247. 618.
 Schlub 508.
 Schmey 707.
 Schmidt, H. 183. 689. 694.
 Schmidt, W. 725.
 Schmidt Rimpler 129.*
 Schmitz 708.
 Schnabel 701.
 Schneidemann 607.
 Schön 1.* 315.
 Scholtz, v. 126. 577. 578.
 Schoonheid 571.
 Schreiber 687.
 Schreiner 725.
 Schuleck 94. 184.
 Schwabe, G. 349.
 Schwalbe 687.
 Schwarz, E. 186.
 Schwarz, O. 32. 107.* 701.
 Schweigger, C. 214. 511.
 Schweigger, R. 350.
 Schweinitz, G. E. de 382. 439. 440. 441.
 442. 443. 452. 537. 603. 607. 631. 632.
 633. 634. 646. 653. 715.
 Scott, K. 547. 548.
 Seabrock 564.
 Seggel 696.
 Senn 614.
 Sgross 250. 683.
 Sharkey 652.
 Shaw 375.

Sherman 638.
 Shoemaker 440.
 Shumway 565.
 Siethoff ten 576. 694. 725.
 Siklóssy jun., von 578.
 Silberkuhl 60.
 Silcock 707.
 Silx 191. 219. 315. 595. 596. 621. 622.
 Silvestri 525. 682. 683.
 Simi 682.
 Simonton 447.
 Sisson 709.
 Smith, F. J. 433.
 Smith, Pr. 374. 432. 434. 534.
 Snell 375. 434. 438. 439. 534. 712.
 Snellen 338. 569. 570. 573. 694.
 Snellen jun. 570.
 Söbngen 574. 694.
 Somogyi 576.
 Sourdille 516.
 Spalding 450. 718.
 Spalitta 528.
 Spicer 435. 487. 709. 713.
 Ståhlh 661.
 Standish 375. 451.
 Steele 610.
 Steffan 290.* 509. 725.
 Steiger 513. 636.
 Steiner, F. 286. 605.
 Steiner, L. 161.* 572.
 Steinhaus 667.
 Steinheim 353.*
 Stephenson 436. 687.
 Stern, E. 29.
 Stevens 535. 629. 694.
 Stiel 146. 418.
 Stilling, J. 86.
 Stirling 543. 546. 550.
 Stitchew 687.
 Stoker 708.
 Stölting 305. 414.
 Stoewer 239. 345.
 Story 187.
 Straub 8.* 571. 572. 576.
 Strzeminaki 192. 222. 253. 371. 701. 725.
 Stuelp 50. 52.
 Statzer 619.
 Süßkind 700.
 Suker 558.
 Sulser 151. 156. 250. 251. 660. 716.
 Sureau 370.
 Sutherland 437.
 Swansy 435. 689.
 Sweet 440. 442. 452. 718.
 Swoboda 64.
 Sæili 315. 653.
 Szuman 619.
 Szymanowski 455. 456. 583.

Täuber 30. 54.
 Tagliaferri 680.
 Talko 221. 368.
 Tarducci 526.
 Tausig 630.

Taylor 444.
 Teljatnik 599.
 Térriou 516. 715.
 Tersou 244. 420. 516. 639. 709.
 Thalwitzer 590.
 Theobald 454. 544. 555.
 Thomas, C. H. 447.
 Thomas, J. 716. 719.
 Thompson, A. H. 375. 435. 648.
 Thomson, A. G. 440. 452.
 Thomson, E. 616. 638.
 Thomson, W. 689. 725.
 Thorington 696.
 Tiffany 381. 602.
 Tikanadze 585.
 Tilling 454.
 Titta 569.
 Todd 380.
 Tornabene 580.
 Tornatola 520. 668.
 Tracemski, de 680.
 Trantas 252. 725.
 Treutler 346. 644.
 Tribondeau 87.
 Tricomi 684.
 Trinchera 681.
 Trombetta 673. 674. 678.
 Troussseau 253. 369. 515.
 True 307. 515. 516. 518. 687. 713.
 Trzebicki 286.

Ueberhorst 695.
 Uthoff 351. 695. 709.
 Ulrich 512. 695.
 Ulry 716.
 Upson 544.

Vacher 696.
 Valenti 680.
 Valk 538. 692.
 Valois 371. 709. 716.
 Valude 250. 251. 348. 637. 709.
 Vámosy, von 617.
 Vanderstraeten 123.
 Varese 532.
 Vas 125.
 Vassilenko 650.
 Vastarini-Cresi 676.
 Veasey 443. 554. 725.
 Velhagen 363.* 604.
 Venneman 123. 156. 426. 716.
 Vertis 612.
 Vian 370. 371.
 Vincentis, de 675. 676. 684.
 Viollet 348.
 Visser 257.* 572. 576.
 Vold 695.
 Vollaro 680. 681.
 Vossius 412. 610. 644. 662.
 Vysin 602.

Wadsworth 648.
 Wagenmann 278. 413. 719. 725.
 Waldhauer 699.

Walker 608. 714.
 Wallach 725.
 Walser 279.
 Walter, B. 689.
 Walter, E. 707.
 Walter, O. 506. 643.
 Walter, Will. 553. 559. 719.
 Walther, C. H. 433.
 Warrington 375.
 Washington 441.
 Weber, A. 725.
 Wechtler 347.
 Wecker, de 183. 348. 516. 566. 594. 713.
 Weeks 442. 446. 451. 453. 564. 690. 719.
 Weinland 347.
 Weil 216.
 Weill 513.
 Weir jun. 628.
 Weiss, Jul. 653.
 Weiss, L. 183. 341. 411. 417.
 Welland 690.
 Werndly 572.
 Wernicke, Otto 13. 169.*
 Werter 581.
 Wescott 549. 709.
 Wessely 303.
 Westhoff 570. 571.
 Wettendorfer 387. 351. 596.
 White, J. A. 445.
 Widmark 89. 593. 692. 695.
 Wiegmann 346.
 Wiggin 699.
 Willbrand 661.
 Wilder 450. 452. 545. 713.

Wilkinson 557.
 Willets 555. 645.
 Williams 454.
 Winselmann 248.
 Winslow 567.
 Wintersteiner 16.
 Wodsworth 453.
 Wolffberg 687. 690.
 Wolfsohn 590.
 Wolkow 457. 458.
 Wolkowitsch 641.
 Wood, Ch. A. 445. 687.
 Woods, H. 543. 599.
 Woodson 602.
 Worell 721.
 Woskresenki 637.
 Wray 436.
 Wright 601.
 Würdemann 446. 550. 655. 664. 719.

 Zander 604.
 Zappula 530.
 Zehender 29.
 Zehnder 489. 597.
 Zentmayer 719.
 Ziegler, L. C. 446. 692.
 Zimmermann, C. 468.
 Zimmermann, M. W. 440. 547. 607.
 Zimmermann, W. 218. 345. 346. 709. 719.
 725.
 Zirm 208. 243.
 Zoth 210. 613.
 Zummo 529.
 Zwingmann 458.

Centralblatt für praktische AUGENHEILKUNDE.

Herausgegeben von

Prof. Dr. J. Hirschberg, Geh. Med.-Rath, in Berlin.

Unter ständiger Mitwirkung der Herren Dr. ANCKE in München, Dr. BÜRGER in Paris, Prof. Dr. BIRNBACHER in Graz, Dr. BRAILEY in London, Prof. Dr. H. COHN in Breslau, Doc. Dr. CL. DU BOIS-REYMOND in Berlin, Dr. DAHRENSTADT in Herford, Doc. Dr. E. EMMERT in Bern, Dr. GINSBERG in Berlin, Prof. Dr. GOLDSCHIEBER in Budapest, Dr. GORDON NORRIS in Kopenhagen, Prof. Dr. HORSTMANN in Berlin, Dr. ISSIGONIS in Smyrna, Prof. H. KNAPP in New York, Prof. Dr. KATZKOW in Moskau, Dr. KUTHE in Berlin, Dr. LANDAU in Coblenz, Prof. Dr. MAGNUS in Breslau, Surg. Capt. F. P. MAYNARD in Calcutta, Dr. MICHAELSEN in Göttingen, Dr. VAN MILLINGEN in Constantinopel, Dr. MOLL in Berlin, Prof. Dr. J. MUNK in Berlin, Dr. NEUBURGER in Nürnberg, Dr. PELTESOHN in Hamburg, Doc. Dr. PESCHER in Turin, Dr. PUTSCHER in Klagenfurt, Dr. M. REICH in Charkow, Dr. SCHERER in Oldenburg, Prof. Dr. SCHENKEL in Prag, Doc. Dr. SCHWAB in Leipzig, Dr. SPIRO in Berlin, Dr. STIEL in Köln.

Monatlich ein Heft. Preis des Jahrganges 12 Mark. Zu beziehen durch alle Buchhandlungen des In- und Auslandes und die Postanstalten des Deutschen Reiches.

Januar. Einundzwanzigster Jahrgang. 1897.

Inhalt: Originalmittheilungen. I. Ueber Brechungsverlust bei Linsenentfernung. Von Prof. Dr. Schoen in Leipzig. — II. Ueber Lähmung der Divergenz. Von Prof. M. Straub in Amsterdam.

Klinische Beobachtungen. I. Kryptophthalmus cicatricosus, von Dr. Otto Wernicke, Augenarzt in Buenos Aires. — II. Ein Fall von Contusionscataract. Von Dr. med. A. Lenz, Sesswegen (Livland).

Referate, Uebersetzungen, Auszüge. 1) Das Neuroepithelioma retinae. Eine anatomische und klinische Studie von Dr. Hugo Wintersteiner in Wien. — 2) Das Sehen der Schielenden. Eine ophthalmologisch-psychologische Studie von Alfred Graefe. — 3) Röntgen-Strahlen in der Augenheilkunde, von Dr. H. Lewkowitsch, Augenarzt in London. — 4) Die medicinische und operative Behandlung kurzsichtiger Störungen, von Prof. Dr. Albert Mooren, Geh. Med.-Rath.

Journal-Übersicht. I. Zehender's klinische Monatsblätter für Augenheilkunde. 1897. Januar. — II. v. Graefe's Archiv f. Ophthalmologie. XLII. 3.

Vermischtes. Nr. 1—2.

Bibliographie. Nr. 1—4.

I. Der Brechungsverlust bei Linsenentfernung.¹

Von Prof. Dr. Schoen in Leipzig.

Die Verschiedenheit des Brechungsverlustes wird immer noch von mancher Seite als etwas Auffälliges betrachtet.

¹ Der vorliegende Aufsatz giebt eine leichter verständliche Darstellung des vom Verf. schon früher behandelten Themas, s. Arch. f. Augenh. XXVII. S. 268 und Arch. d'Ophthalm. 1896.

Es sei gegeben (obere Hälfte der Fig. 1) ein System mit den Hauptebenen H_1 und H_2 und der Vereinigungsweite H_2F , d. h. zwischen H_1 und H_2 der Axe parallele Strahlen kommen in F zur Vereinigung, beziehentlich von F ausgehende Strahlen sind zwischen H_2 und H_1 der Axe parallel.

Vermindern wir die in H_2 wirkende Brechkraft auf die Hälfte, so wird H_2F^1 die Vereinigungsweite und von F^1 ausgehende Strahlen werden bei H_2 der Axe parallel.

Lassen wir jedoch (untere Hälfte der Figur) gleichzeitig das System mit H_2 nach H_2^0 vorrücken um das Stück $H_2H_2^0 = F^1F^0$, so wird F^0 der Punkt, von welchem die Strahlen ausgehen, welche bei H_1 der Axe

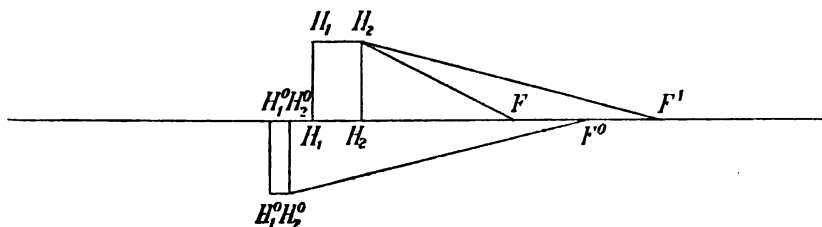

Fig. 1.

parallel werden. Der Vereinigungspunkt verschiebt sich von F nur bis F^0 , nicht bis F^1 , wie dem Brechkraftverluste entsprochen hätte; ein Theil des letzteren wird durch das Vorrücken der Hauptebene verdeckt.

Im menschlichen Auge bewirkt die Entfernung der Linse sowohl Brechkraftverlust als auch Verschiebung der Hauptebene.

Der Verlust an Brechkraft allein.

Den dioptrischen Werth W der Linse findet man, indem man die reciproken Werthe der Brennweiten des Vollauges und des aphakischen Auges von einander abzieht und mit 1000 multiplicirt:

$$\begin{aligned} W &= (\Phi_1^1 - \Phi_1) \times 1000 = \left(\frac{1}{F_1^1} - \frac{1}{F_1} \right) \times 1000 \\ &= \left(\frac{1}{15,5} - \frac{1}{23,1} \right) \times 1000 = 64,5 - 43,3 = 21,2 \text{ L.-D.} \end{aligned}$$

Wählt man die hinteren Brennweiten, so muss man mit $1000n = 1338$ multipliciren, wenn man den Werth in Luftdioptrien ausgedrückt erhalten will:

$$\begin{aligned} W &= (\Phi_2^1 - \Phi_2) \times 1000n = \left(\frac{1}{20,7} - \frac{1}{30,91} \right) \times 1000n \\ &= (48,3 - 32,3) \times 1,338 = 16,0 \times 1,338 = 21,2 \text{ L.-D.} \end{aligned}$$

Aber 21,2 Luftdioptrien beträgt der Brechkraftverlust des emmetropischen Auges, dem Anschein nach wenigstens, nicht! Warum?

Die Wirkung des Vorrückens der zweiten Hauptebeane allein.

Man hat (Fig. 2) zwei Systeme, das obere stärker und untere schwächer, welche beide zwischen ihren Hauptebenen der Axe parallele Strahlen in demselben Punkte zur Vereinigung bringen. Die Vereinigungsweite des

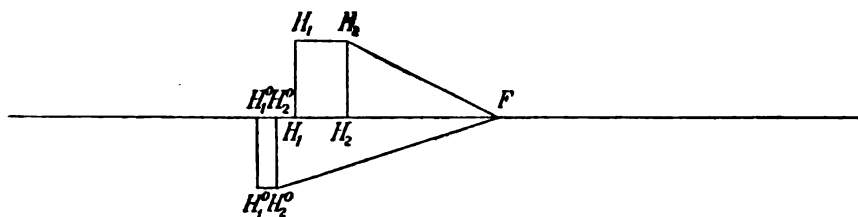

Fig. 2.

ersteren ist $H_2 F$, die aufgewandte Brechkraft $= \frac{1}{H_2 F}$; die Vereinigungsweite des letzteren $= H_2^0 F$, die aufgewandte Brechkraft $= \frac{1}{H_2^0 F}$. Diese beiden Brechkräfte machen die von F ausgehenden Strahlen in H_2 und H_2^0 der Axe parallel, wenn das schwächere, um ein Stück $H_2 H_2^0 = u$ weiter von F entfernt ist.

Den Unterschied der Brechkräfte finden wir durch Subtraction:

$$U = \frac{1}{H_2 F} - \frac{1}{H_2^0 F}$$

oder, wenn wir $H_2^0 F$, d. h. die Augendaxe, mit a bezeichnen:

$$U = \frac{1}{a-u} - \frac{1}{a} = \frac{u}{a(a-u)}.$$

Wünscht man den Werth in Luftdioptrien, so hat man mit $1000n$ zu multipliciren und bekommt:

$$U = \frac{1000n}{a-u} - \frac{1000n}{a} \quad \text{oder} \quad U = \frac{u}{a(a-u)} \times 1000n.$$

Im emmetropischen Auge ist $H_2 F = a - u = 22,8 - 2,1 = 20,7$ und die entsprechende Brechkraft $= \frac{1}{20,7} \times 1000n = 64,5$ L.-D.

$H_2^0 F = a = 22,8$ und die entsprechende Brechkraft $= \frac{1}{22,8} \times 1000n = 58,7$ L.-D.

Wir erhalten:

$$U = \frac{1000n}{20,7} - \frac{1000n}{22,8} = 64,5 - 58,7 = 5,8 \text{ L.-D.},$$

oder nach der anderen Formel:

$$U = \frac{2,1 \times 1838}{22,8 \times 20,7} = 5,8 \text{ L.-D.}$$

Das um 5,8 L.-D. schwächere System leistet, ferner liegend, das Gleiche, wie das nähere stärkere.

Der offenbare Verlust.

Das Vorrücken der Hauptebene hebt einen Theil des Brechungsverlustes wieder auf.

Der offenbare Verlust beträgt somit:

$$V = W - U = \Phi_1^1 - \Phi_1 - \frac{u}{a(a-u)} \times 1000n.$$

Für das emmetropische Auge ist $V = 21,2 - 5,8 = 15,4$ L.-D.₁. Dieser Betrag muss nun an der vorderen Hauptebene, welche im aphakischen Auge mit der hinteren zusammenfällt, bei H_1^0 zu Tage treten. Er entspricht einem 15 mm vor der Hornhaut befindlichen Glase von 11,6 L.-D.

Weshalb ist der offenbare Verlust im myopischen Auge nicht derselbe?

Die allgemeine Formel lautet:

$$V = W - U$$

$$V = \Phi_1^1 - \Phi_1 - \frac{u}{a(a-u)} \times 1000n$$

oder nach Einsetzung der Werthe:

$$V = 21,2 - \frac{2,1 \times 1338}{a(a-2,1)}.$$

In myopischen Augen ist der Werth von a ein verschiedener. Der Werth von U vermindert sich augenscheinlich mit dem Anwachsen von a , d. h. mit der Verlängerung der Axe. Mit der Verminderung von U wächst wiederum der offenbare Verlust V . Je höher der Grad der Myopie ist, desto mehr nähert sich der offenbare Verlust V dem eigentlichen Linsenwerth W . Der offenbare Verlust des emmetropischen Auges, welchen man sich gewöhnt hat, gewissermaassen als den „normalen“ zu betrachten, weicht viel mehr vom dioptrischen Linsenwerth ab, als derjenige myopischer Augen.

Beifolgende Tabelle enthält die Werthe von 9 Augen mit, um je 1 mm verschiedenen Axenlängen, sowohl für die Hornhaut als den Ort der Brille, 15 mm davor berechnet. Die zwischenliegenden Werthe lassen sich durch Interpolation ohne erheblichen Fehler finden.

Der Unterschied in der Verminderung U des Verlustes zwischen emmetropischem Auge und dem myopischen von 30,91 Axenlänge beträgt nicht weniger als 2,7 L.-D. (O. d. H.). Um ebensoviel höher ist in diesem myopischen Auge der offenbare Verlust.

Der wirkliche Verlust des myopischen Auges, obgleich höher als der des emmetropischen, erreicht meistens nicht die rechnermässige Höhe! Warum?

Der Brechungsverlust bei Linsenentfernung.

Ausgleichung		22,8	23,8	24,8	25,8	26,8	27,8	28,8	29,8	30,91	∞
vorderer Hauptpunkt 1,76 mm hinter der Hornhaut	Axenlänge α	0	3	5,7	8,2	10,5	12,6	14,6	16,8	18,1	—
	Myopie vor Linsenlage	Hy 1,7*	1,3	4,1	6,7	9,0	11,2	13,2	15,0	16,9	—
	1 mm rückwärts	Hy 3,3*	Hy 0,2*	2,6	5,2	7,6	9,8	11,9	13,7	15,7	—
	2 " " "	Hy 5,0*	Hy 1,8*	1,1	3,8	6,3	8,4	10,5	12,4	14,4	—
	3 " " "										—
	Verminderung des Verlustes	5,8	5,4	5,0	4,6	4,2	3,9	3,6	3,4	3,1	0
	1 mm rückwärts	6,8	6,3	5,7	5,3	4,9	4,5	4,2	3,9	3,6	0
	2 " " "	7,7	6,9	6,4	5,9	5,4	5,0	4,6	4,2	4,0	0
	3 " " "	8,4	7,7	6,9	6,5	6,0	5,5	5,1	4,8	4,4	0
	Offenbarer Verlust	15,4	15,8	16,3	16,7	17,1	17,4	17,7	17,9	18,1	21,2
Hornhaut 15 mm vor der Hornhaut	Hypermetropie in der Aphakie	15,4	12,9	10,6	8,6	6,6	4,8	3,1	1,6	0	—
	Myopie vor Linsenlage	Hy 1,6*	1,3	4,3	7,4	10,4	13,6	16,6	19,6	23,0	—
	1 mm rückwärts	Hy 3,1*	Hy 0,1*	2,7	5,6	8,8	11,7	14,5	17,2	20,5	—
	2 " " "	Hy 4,6*	Hy 1,7*	1,1	4,0	7,0	10,0	12,9	16,1	19,6	—
	3 " " "										—
	Offenbarer Verlust	11,5	13,9	15,5	17,1	18,7	20,4	22,2	24,0	26,0	—
	1 mm rückwärts	9,9	12,1	13,5	15,0	16,4	18,1	19,6	21,1	23,0	—
	2 " " "	8,4	10,7	11,9	13,2	14,8	16,2	17,5	18,7	20,5	—
	3 " " "	6,9	9,1	10,3	11,6	13,0	14,5	15,9	17,6	19,6	—
	Hypermetropie in der Aphakie	11,5	10,8	9,2	7,6	6,0	4,5	3,0	1,5	0	—

(Die mit Stern versehenen Werthe bedeuten Hypermetropie.)

Die Wirkung anomaler Linsenlage.

a) Aenderung der Werthe Φ_1^1 , Brechkraft des Vollauges, und u , Lage der hinteren Hauptebene darin:

	Linsenlage			
	normal	rückwärts verschoben um		
		1 mm	2 mm	3 mm
Entfernung zwischen H_1 und Hornhaut . . . u	2,1 mm	2,38 mm	2,63 mm	2,86 mm
Hinterre Brennweite . F_2^1	20,69 „	20,97 „	21,25 „	21,54 „
Daraus berechnet sich Φ_1^1	48,3 G.-D. ¹	47,7 G.-D. ¹	47,0 G.-D. ¹	46,41 G.-D. ¹
und Φ_1^1	64,5 L.-D.	63,8 L.-D.	62,97 L.-D.	62,10 L.-D.
hiervon Φ_1	43,3 „	43,3 „	43,3 „	43,3 „
giebt W	21,2 „	20,5 „	19,6 „	18,8 „

b) Aenderung des dioptrischen Linsenwerthes:

Subtraction des aphakischen Systems von dem des Vollauges giebt den jedesmaligen Linsenwerth W , welcher sich mit der Linsenlage im Vollauge ändert.

c) Aenderung der Refraction:

Die Lage des Fernpunktes oder die Refraction findet man mittelst der Formeln:

$$\varphi_1^1 = n\varphi_2^1 + \varphi_1^1; \quad \varphi_1^1 = \Phi_1^1 - n\varphi_2^1; \quad \varphi_1^1 = \Phi_1^1 - \frac{n}{a-u}.$$

Für das Auge mit der Axe $a = 30,91$ erhält man z. B. folgende Refractionen: bei um 1 mm rückwärts verschobener Linse:

$$\varphi_1^1 = 63,8 - \frac{1,328 \times 1000}{30,91 - 2,38} = 16,9 \text{ L.-D.},$$

und bei 2 mm verschobener Linse:

$$\varphi_1^1 = 62,97 - \frac{1,338 \times 1000}{30,91 - 2,63} = 15,7 \text{ L.-D.}, \text{ u. s. w.}$$

statt 18,1 L.-D. bei normaler Linsenlage.

Dasselbe Vollauge von 30,91 mm Länge kann daher je nach der Tiefe der vorderen Kammer alle Myopiegrade angeben zwischen 14,4 bis 18,1 D., also zu seiner Ausgleichung 15 mm vor der Hornhaut alle Gläser verlangen zwischen 19,6 bis 26 L.-D. Vorrücken der Linse vermindert die manifeste Myopie.

d) Aenderung des offenbaren Verlustes:

Den offenbaren Verlust findet man durch Einsetzen der Werthe für Φ_1^1 , u und a in die Formel:

$$V = \Phi_1^1 - \Phi_1 - \frac{u}{a(a-u)} \times 1000n.$$

¹ G.-D. = Glaskörper-Dioptrie; $n \times \text{G.-D.} = \text{L.-D.}$

Der offenbare Verlust kann bei einem Auge von 30,91 Axenlänge zwischen 18,1 und 14,4 L.-D. (O. d. H.) schwanken je nach der vorherigen Lage der Linse im Vollauge.

Um genaue Werthe zu erzielen und um einen richtigen Begriff von der Gesetzmässigkeit aller Vorgänge zu bekommen, empfiehlt es sich, im Einzelfalle sowohl die vor der Aphakie ermittelte Myopie als die spätere Hypermetropie für den Ort der Hornhaut zu berechnen. Dies hindert nicht, die praktischen Ergebnisse an den Zahlen für den Ort der Brille 15 mm vor der Hornhaut zu erläutern.

Man kann ohne wesentlichen Fehler am Ort der Hornhaut für jeden Millimeter Axenverlängerung 3 D. Myopie rechnen, für jeden Millimeter Linsenverschiebung rückwärts aber eine Verminderung der manifesten Myopie um 1,5 bis 2,5, durchschnittlich 1,9 D. oder eine latente Myopie dieses Betrages.

Findet man z. B. in der Aphakie 3 D. Hypermetropie (zweitunterste und drittletzte Reihe der Tabelle), so kann die Myopie vorher (a. die Reihen darüber) 19,2, 16,6, 14,5 und 12,9 D. betragen haben, die zwischenliegenden Grade selbstverständlich eingeschlossen.

Eine vorherige Myopie von 9,5 D. kann eine nachherige Hypermetropie von 7,6 bis 6,0 D., eine Myopie von 19,2 D. eine Hypermetropie von 3,0 bis 1,5 D. ergeben.

Ein Auge von 28,8 mm Axenlänge kann eine Myopie von 19,2, 16,6, 14,5 oder 12,9 D. anzeigen. Die Linsenlage hat somit einen sehr bedeutenden Einfluss auf den offenbaren Myopiegrad. Eine genaue Vorhersage des in der Aphakie zu erwartenden Hypermetropiegrades wird nur möglich, wenn die Tiefe der vorderen Kammer berücksichtigt wird.

Hat man z. B. Myopie 19,2 D. Ort der Brille vor der Aphakie, so bedeutet dies:

	Axenlänge	Hypermetropie in der Aphakie
Bei normaler Linsenlage	28,8 mm	3,0
„ 1 mm rückwärts verschobener Linsenlage . .	29,8 „	1,5
„ 2 „ „ „	30,91 „	0,0

Mein letzter Fall hatte Myopie 13 D. und tiefe vordere Kammer. Dieser Werth kommt fünf Mal in der Tabelle vor:

	Linsenlage	Axenlänge	Hypermetropie
1. zwischen 12,7 und 15,9	normal	27 mm	5,5
2. „ 10,4 „ 13,6	1 mm verschoben	27,6 „	5,0
3. „ 11,7 „ 13,6	1,3 „ „	27,8 „	4,5
4. „ 11,7 „ 14,5	2 „ „	23,5 „	3,5
5. bei 12,9	3 „ „	28,8 „	3,0

Die Aphakie ergab Hypermetropie 3,7 D., also nahezu die vierte der aufgeführten Möglichkeiten.

Ein anderes Auge mit Myopie = 20 D. konnte 29–30,91 mm lang sein. Die nachherige Hypermetropie von 2 D. wies auf 29,5 mm.

Genaue Messungen der Kammertiefe habe ich früher nicht gemacht, weil sie eigentlich unnöthig aufgewandte Mühe sind, denn es kommt wenig darauf an, ganz genau zu wissen, wie die Refraction in der Aphakie sein wird, und weil die dioptrische Wirkung der Linsenlage so selbstverständlich ist, dass sie einer Bestätigung durch Beobachtung gar nicht bedarf.

Die verschiedenen Hypothesen, welche zur Erklärung der Verschiedenheit des Brechungsverlustes eine besondere Brechkraft, besondere Kerndichtigkeit, besondere Krümmungsverhältnisse der myopischen Linse annehmen, oder gar behaupten, die Myopie hänge nicht vom Langbau ab, sind zwar ebenso unnöthig wie unrichtig, da sie aber immer wieder vortragen werden, habe ich mit genauen Messungen der Kammertiefe begonnen. Zur Operation ist ein so untersuchter Fall noch nicht gekommen.

Als vorläufiges Ergebniss der Messungen der Kammer kann ich mittheilen, dass die Tiefe der vorderen Kammer im umgekehrten Verhältniss zur Ausdehnung des Staphyloms oder Conus steht. Fehlt das Staphylom völlig, so liegt das Linsensystem ganz besonders weit zurück.

II. Ueber Lähmung der Divergenz.

Von Prof. M. Straub in Amsterdam.

Die Divergenz-Innervation findet statt, wenn die Augenaxen aus der convergenten Stellung in die parallele Stellung zurückgeführt werden sollen. In dieser Function bilden die Musculi abducentes zusammen ein System, das antagonistisch ist zu dem System der die Convergenz bewirkenden inneren geraden Augenmuskeln. Für die Seitenwendung der Augen bilden dagegen je ein innerer gerader und ein M. abducens ein System.

In den jetzt zu beschreibenden Fällen waren die Mm. abducentes nicht im Stande, in genügendem Maasse die Divergenz zu bewirken, während ihr Vermögen, die Augen seitlich zu drehen, nicht oder wenig behindert war. Obgleich PARINAUD die Divergenzlähmung schon 1883 und 1886 ausführlicher beschrieben hat¹, ist sie wenig beachtet worden. Schon deshalb ist die Mittheilung meiner Fälle vielleicht nicht ganz überflüssig. Der hauptsächlichste Grund dieser Mittheilung ist jedoch darin zu finden, dass ich in meinen Fällen einem Symptom begegnet bin, das von PARINAUD nicht

¹ Paralyse des mouvements associés des yeux. Archives de Neurologie. 1883.
Paralysis of the movement of convergence of the eyes. Brain. XXXV. 1886.

genannt worden ist und, da sich dafür eine einfache physiologische Erklärung geben lässt, wahrscheinlich als ein ziemlich constantes Symptom sich herausstellen wird.

Fall I. Ein übrigens gesunder Mann, 53 Jahre alt, fängt Anfang September 1895 an, über Ermüdung beim Sehen und Doppelbilder zu klagen. Die vorläufige Untersuchung der Augenbewegungen weist den Sitz der präsumirten Muskellähmung nicht nach. Der Kranke folgt in allen Richtungen mit beiden Augen dem Finger des Untersuchenden. Nur scheint es, dass ein Auge eine leicht convergente Stellung einnimmt, wenn das andere fixirt. Das weist hin auf Abducensparalyse. Wenn aber der M. abducens abnormal ist, müssen beide eine leichte Störung der Innervation erfahren haben, denn die Bewegungen der Augen sind beiderseits in gleichem Maasse ausgiebig.

Es erübrigt die Stellung der Doppelbilder zu untersuchen.

R. A.: Refraction AsH 1,5 D. S nach Corr. $\frac{1}{2}$.

L. A.: „ H 1,5 D. „ „ „ $\frac{1}{2}$.

Eine Kerzenflamme in 4 m Abstand wird in gleichnamigen, horizontal gestellten Doppelbildern gesehen, die $\frac{1}{2}$ m von einander entfernt sind. Es besteht also eine zu starke Convergenz. Geht diese aus Abducenslähmung hervor? Das wird sich zeigen, wenn der Kranke gebeten wird, der nach rechts und links bewegten Kerze mit dem Blicke zu folgen. Das Auge, welches zu der seitlichen Bewegung des M. rectus internus benutzt wird, könnte der Bewegung der Kerze leicht folgen, das andere, welches den M. abducens benutzt, müsste zurückbleiben und in Folge dessen müsste der Abstand der Doppelbilder zunehmen. Und zwar um so mehr, je weiter die Kerze seitwärts rückt. Wären beide Abducenten paretisch, dann wäre diese Erscheinung bei dem Blicke nach rechts und links zu erwarten. In dem vorliegenden Falle geschieht aber das Gegentheil.

Der Abstand der Doppelbilder wird um so geringer, je weiter die Kerze seitlich verschoben wird, und endlich verschmelzen sie. Am grössten ist ihre Entfernung, wenn die Kerze in der Medianlinie gehalten wird.

Doch nicht in der ganzen Medianlinie. Bringt man die Kerze dichter an den Kranken heran, dann rücken die Doppelbilder auf einander zu und in $\frac{1}{2}$ bis $\frac{1}{3}$ m Abstand fallen sie zusammen. Tritt man mit der Kerze noch etwas näher heran und bewegt sie dann langsam wieder rückwärts, dann kann der Kranke die Bilder noch in 1 m Entfernung von den Augen zusammen halten.

Dieser Versuch ist entscheidend. Es fehlt dem Kranken an Divergenz-Vermögen.

Störungen in andern Nerven sind bei dem Kranken nicht beobachtet worden. Es ist sehr zweifelhaft geblieben, ob Jodkalium einen günstigen Einfluss gehabt hat. Nur soviel steht fest, dass nach 2 Monaten die

Erscheinungen an Intensität abzunehmen begannen und dass nach $3\frac{1}{2}$ Monat nur eine minimale Störung der binoculären Innervation noch nachzuweisen war.

Sofort habe ich einen Einwurf zurückzuweisen. Hätte man nicht erwarten sollen, dass bei dem seitlich gewendeten Blick die Doppelbilder wenigstens in derselben Entfernung geblieben wären? Sind doch bei dem seitlichen Blicke Seitenwendung und Convergenz-Divergenz superponirt. Wollen wir an der Diagnose festhalten, dann muss erklärt werden, warum beim seitlichen Blicke die Doppelbilder verschmelzen. Dies ist nicht so schwer, als es scheint. Es ist nämlich durch sorgfältige Bestimmungen zweifellos festgestellt¹, dass beim Seitwärtssehen die Convergenz viel schwerer ist, als beim Geradeaussehen. Damit ist zugleich gesagt, dass bei seitlich gerichteten Augenaxen die Divergenz erleichtert wird! Es ist nicht schwer einzusehen, warum das der Fall ist. Beim Fixiren eines seitlich gestellten Gegenstandes werden beide Abducenten stärker angespannt, der eine, weil er stärker innervirt wird, der andere, weil er durch die Verschiebung seiner vorderen Insertion gedehnt wird.

Die Richtigkeit der Diagnose wird also nicht durch die Thatsache erschüttert, dass bei seitlich gerichtetem Blicke die Divergenzparese nicht zum Ausdruck kommt.

Im Gegentheil, da ich dieselbe Erscheinung auch bei meinen beiden anderen Fällen angetroffen habe, glaube ich die Annäherung der Doppelbilder beim seitlichen Blicke als ein Symptom der Divergenzparese ansehen zu dürfen.

Handelt es sich um Parese oder Paralyse der Divergenz? Die Gründe, welche einer theilweisen Lähmung das Wort reden, brauche ich nicht hervorzuheben. Die Möglichkeit ist aber nicht ausgeschlossen, dass ein Theil der Divergenz ohne die Hülfe eines Divergenzcentrums zu Stande kommt. Das Gleichgewicht der Augenmuskeln, wenn sie nur unter gleichmässiger, doppelseitiger, lateraler Innervation verkehren, könnte die convergent gestellten Augen nach der Ausgangsstellung zurückführen. Die Spannung der Abducenten beim seitlichen Blicke, welche schon hervorgehoben wurde, könnte beim seitlichen Sehen die Einwirkung eines besonderen Divergenzcentrums überflüssig machen. BERRY² in Edinburgh hat sogar die Meinung geäußert und vertheidigt, dass die Annahme einer eigenen Divergenz-Innervation gänzlich überflüssig sei, und dass aus der Convergenz- und der lateralen Innervation allein alle Erscheinungen der Augenbewegungen zu erklären seien. Ich vermuthe, dass die Neurologen gegen diese Auffassung Einspruch erheben werden und auch im Gehirn einen Antagonisten

¹ Dr. G. von EYSELSTEIN, Over accommodatie en convergentie by zydelingschen blik. Diss. Utrecht 1891 in Verslagen van het Gasthuis voor Ooglyders.

² The innervation of the oculomotor muscles. Ophthalmic Review. 1898.

zum Convergenzcentrum postuliren werden. Sogar, wenn es wahr sein sollte, dass man mit der lateralen und Convergenz-Innervation auskommen kann, geht daraus noch nicht hervor, dass thatsächlich der Seh-Apparat damit auskommt. Herrscht doch in allen unseren Muskel-Innervationen ein scheinbarer Luxus. Die Fälle, welche diesen Mittheilungen zu Grunde liegen, können dazu dienen, die Existenz einer besonderen Divergenz-Innervation zu vertheidigen, noch mehr ein Fall, welchen ich vor Kurzem publizirt habe¹, wo beiderseitig die laterale Innervation fehlt, Convergenz und Divergenz dagegen erhalten sind.

Ich erachte es aber nicht für unwahrscheinlich, dass Dr. BERRY's Gedankengang einen Theil der Wahrheit enthält und also bei vollständiger Paralyse der selbstständigen Divergenz-Innervation noch einige Divergenz in anderer Weise möglich bleibt. Es kann also, wenn diese Annahme richtig ist, in meinen Fällen doch Paralyse der Divergenz-Innervation vorhanden sein.

Fall II. Frau v. N., 29 Jahre, beiderseits $S = \frac{1}{2}$, Refraction H 1 D, war immer gesund, sieht jetzt seit 3 Monaten doppelt.

Die Bewegungen der Augen nach rechts, links, oben und unten sind vollkommen ungestört; es fällt eine kräftige Convergenz-Innervation auf. Wenn die Kranke nach weit entfernten Gegenständen blickt, fixirt sie mit einem Auge und lässt das andere leicht convergiren.

In 1,5 m Entfernung sieht sie in der Medianlinie eine Kerzenflamme in $\frac{1}{2}$ m entfernten Doppelbildern. Bewegt man die Kerze in einem Kreisbogen von $1\frac{1}{2}$ m Radius um die Kranke herum, dann sieht sie bei 30° nach rechts oder links gerichtetem Blicke die Doppelbilder nur in $\frac{1}{4}$ m Entfernung; noch weiter nach rechts und links wird einfach gesehen.

Bringt man die Kerze in der Medianlinie an die Augen heran, dann wird der Abstand der Doppelbilder allmählich geringer, bis sie in 36 cm verschmelzen.

Die linke Pupille ist um ein Geringes kleiner als die rechte. Die Accommodation ist beiderseits gleich und dem Alter gemäss. Die Kranke konnte nur einmal untersucht werden.

Fall III. Ein 20jähriges Mädchen, hat $S = \frac{1}{2}$ und leichte H beiderseits. „Stauungspapillen“ von 5 D Höhe. Links Trigemini-, Facialis- und Acusticus-Paralyse. Zwangsbewegung nach rechts. Die linke Lidspalte ist erweitert, das linke Auge etwas nach vorn gerückt. Die neurologische Diagnose (Prof. C. WINKLER) heisst Geschwulst in der mittleren Schädelgrube.

Die Augenbewegungen werden in allen Richtungen im normalen Maassstabe ausgeführt. Doch deutet Nystagmus bei excessiver Bewegung nach rechts und links an, dass die laterale Innervation nicht intact ist. In 3 m wird eine Kerzenflamme in der Medianlinie in gleichnamigen Doppelbildern

¹ Nederl. Tijdschrift voor Geneeskunde. 1896. Dl. II.

gesehen, welche horizontal 12° , vertical 2° Entfernung zeigen. Bewegt man die Kerze auf die Kranke zu, dann wird der Abstand der Doppelbilder allmählich geringer; sie fallen bei einem Abstand von 30 cm zusammen. Man kann dann die Kerze einige Centimeter weiter entfernen mit Erhaltung des Einfachsehens. Der Nahepunkt der Convergenz ist nicht zu bestimmen; die unmittelbar vor die Nase gehaltene Kerze wird noch einfach gesehen.

Geht man mit der Kerze in einem Kreise von 2 m Radius um die Kranke herum, um das Verhalten der Doppelbilder bei seitlichem Blicke zu untersuchen, dann erhält man ein inconstantes Resultat. Bald bleiben die Doppelbilder beim seitlichen Blicke im gleichen Abstände, bald nähern sie sich einander, bald wird nur ein Bild projicirt mit Unterdrückung des andern.

Wenn man aber den Versuch wiederholt in einer Entfernung von 35 oder 40 cm, dann werden constante und den früher mitgetheilten Fällen sich anschliessende Aussagen erreicht: Geradeaus werden Doppelbilder gesehen, deren Abstand bei seitlichem Blicke geringer wird und die bei stark seitlich gerichtetem Blicke verschmelzen.

PABINAUD hat gesagt (1886), dass die Paralyse der Divergenz hauptsächlich durch den Charakter der Diplopie erkannt werden müsse: gleichnamige Doppelbilder in allen Richtungen des Sehens, die erst bei einem gewissen Abstände zu Tage treten.

Nach meinen Fällen zu urtheilen glaube ich als Symptom die Verschmelzung der Doppelbilder beim seitlichen Blicke hinzufügen zu können.

Die bekannten Symptome der Divergenzparalyse sind also folgende:

1. Obgleich der Kranke über Doppelbilder klagt, finden wir die seitliche Bewegung der Augen ungestört. Nur kann es auffallen, dass die Convergenz besonders kräftig geschieht.

2. Beim Blick in die Ferne wird mit einem Auge fixirt und das andere nach innen abgelenkt.

Um die Stellung der Augen bei geradeaus gerichtetem Blicke in die Ferne genau untersuchen zu können, stelle ich mich gerade vor den Kranken, halte vor meine Stirn ein Spiegelchen, welches ungefähr die Länge und Breite der Stirn hat, und drehe das Spiegelchen um eine horizontale Axe so, dass ein weit entfernter Gegenstand, in meiner Poliklinik eine Windfahne, welche sich hinter dem Kranken befindet, dem Kranken sichtbar wird. Während dieser die Windfahne fixirt, mache ich die gewöhnlichen Schielproben und beobachte in 20 cm Entfernung die Einstellung der Augen.¹

3. In einem gewissen Abstände sieht der Kranke eine in der Medianlinie gehaltene Kerzenflamme in gleichnamigen Doppelbildern. Bringt man die Kerze dichter an die Augen des Kranken heran, dann nimmt der

¹ STRAUB, An instrument for the determination of the position of rest. Ophth. Review. XI. 1892.

Abstand der Doppelbilder ab und endlich, im Fernpunkt der Convergenz, verschmelzen sie.

Bestimmt man den Fernpunkt der Convergenz in umgekehrter Richtung, von einer Stelle, wo noch binoculär gesehen wird, ausgehend, dann wird er etwas weiter von den Augen entfernt gefunden.

4. Wird die Kerze in einem Kreisbogen, dessen Mittelpunkt der Kranke ist, rechts und links von der Medianlinie bewegt, dann treten die Doppelbilder um so näher zusammen, je weiter man die Kerze von der Medianlinie entfernt. Am schärfsten prägt sich die Erscheinung aus, wenn man den Radius des Kreisbogens nur wenig grösser nimmt als den Abstand des Convergenz-Fernpunktes in der Medianlinie. Dann verschmelzen die Doppelbilder bei einer gewissen seitlichen Ablenkung des Blickes, dessen Winkel man genau bestimmen kann.

In seiner letzten Arbeit¹ über die associirten Augenbewegungen beschreibt PARINAUD zwei Fälle, wo Convergenz und Divergenz beide aufgehoben und die Augen in leicht convergenter Stellung fixirt waren. In beiden Fällen wurde die Diagnose Hysterie gemacht und der eigenthümliche Innervationsfehler der Augen als Contractur der Convergenz bezeichnet. Aus der Einleitung zu dieser Arbeit ergibt sich, dass PARINAUD diese Fälle seinen Fällen von Paralyse der Divergenz als gleichartig zur Seite stellt, und er will, wie mir scheint, den Namen Divergenzlähmung jetzt durch den Namen Contractur der Convergenz ersetzen. Der Zustand der hysterischen Mädchen unterscheidet sich aber schon dadurch von dem meiner Kranken, dass sie keine Convergenzbreite hatten, meine Kranken aber einen sehr dicht an die Augen gerückten Nahepunkt der Convergenz besaßen und also die Verschiebung der Convergenzbreite darboten, welche man bei Lähmung der Divergenz erwarten muss.

Klinische Beobachtungen.

I. Kryptophthalmus cicatricosus.

Von Dr. Otto Wernicke, Augenarzt in Buenos Aires.

Syphilitische Geschwüre bringen bei ihrer Verheilung gewöhnlich Ectropium hervor; ein Verschluss der Augenhöhle durch Narbengewebe ist meines Wissens noch nicht beobachtet worden; wenigstens finde ich in der mir zugänglichen Bibliographie keinen solchen Fall. Deshalb erscheint mir die Veröffentlichung der nachfolgenden Beobachtung von einigem Interesse.

B. H., Packträger, 45 Jahre alt, aus Frankreich (Pyrenäen) gebürtig, z. Z. Insasse des Bettlerspitals zu Buenos Aires. H. litt im Jahre 1880 an Tripper

¹ Paralyse et contracture de la convergence. Société d'ophtalmologie de Paris. December 1889.

und Schwellung der Leistendrösen, heilte jedoch in kurzer Zeit; niemals hat er an sich Symptome secundärer Lues bemerkt. Im Jahre 1889 erschienen zum ersten Male Geschwüre an verschiedenen Theilen des Körpers, aber hauptsächlich im Gesicht; doch heilten sie bald, wie es scheint, durch Behandlung mit Jodkali. Im Jahre 1892 erschienen die Geschwüre abermals, dieses Mal hauptsächlich um das rechte Auge herum, so dass dieses bald das Centrum einer geschwürigen Fläche bildete. In kurzer Zeit entzündete sich das Auge mit starken Schmerzen, welche nach einigen Tagen, nach Durchbruch der Hornhaut, nachliessen, jedoch war die Sehkraft völlig verloren. Einige Tage darauf begab sich Pat., der bis dahin fern von ärztlicher Behandlung gewesen war, in ein Hospital, wo man ihm die Wundfläche reinigte und einen Verband anlegte. So heilte Pat. in kurzer Zeit, ohne uns über die sonstige Behandlung Auskunft geben zu können. Als er das Hospital verliess, war das rechte Auge gänzlich verschlossen und in demselben Zustande wie heutigen Tages.

Das linke Auge, welches schon seit längerer Zeit Sitz eines Ectropiums war, verlor Pat. im Anfang vorigen Jahres durch Ulcus corneae. Deshalb gänzlich arbeitsunfähig, wurde er nach einiger Zeit im Bettlerspitale untergebracht, wo ich ihn im Mai dieses Jahres zum ersten Male sah.

B. H. zeigt Symptome von Lues an fast sämtlichen Stellen des Körpers: grosse Narben in Kopfhaut und Gesicht, eingesunkene Nase, theilweise Zerstörung des rechten Nasenflügels, ausgedehnte Narben im Pharynx, spezifische Ulcerationen an den Ellbogen und Knöcheln, grosse Verdickungen an beiden Tibien etc. Ich will mich jedoch nur bei der Beschreibung der rechten Augengegend aufhalten.

In der rechten Augengegend sieht man die narbige Haut der Stirne sich über die Augenhöhle hinweg mit der Haut der Wange, Schläfe und Nase fortsetzen und so die ganze Augenhöhle verschliessen. Von Brauen, Lidrändern, Cilien etc. ist keine Spur zu bemerken. In der Mitte dieser Verschlussmembran ist die Haut sehr dünn und zeigt hier ein längsovales, kleines, bläuliches Fleckchen, das nichts Anderes ist als die Verlöthung der Haut mit dem Prolaps der Iris, wie man durch Befühlen leicht erkennen kann. Der wenig verkleinerte und nicht druckempfindliche Bulbus ist deutlich zu fühlen. Dieses bläuliche Fleckchen bildet das Centrum eines narbigen Sternes, dessen Strahlen sich nach Stirn, Nase und Wange erstrecken. Zu beiden Seiten dieses Fleckes und ein wenig nach unten, befindet sich je eine kleine Oeffnung, ungefähr in 1 cm Entfernung von einander. Es war mir nicht möglich, mit einer feinen Sonde in diese Oeffnungen einzudringen. Es entweicht aus ihnen dann und wann ein Tropfen klarer Flüssigkeit. Oefters verstopfen sich diese Fistelöffnungen; dann schwillt die Augengegend etwas an, wird leicht schmerzhaft; nach ein oder zwei Tagen eröffnen sie sich spontan und lassen eine grössere Quantität klarer Flüssigkeit abfliessen; in kurzer Zeit hat dann die Augengegend ihr normales Aussehen wieder erlangt. Diese temporäre Retention der Thränen beweist uns, dass wenigstens ein Theil des Bindehautsackes erhalten ist.

Bei den Bewegungen des linken Auges sieht man das rechte sich unter der Haut mitbewegen. Beim Blick nach oben und unten wird die Haut etwas verzogen; beim Blick nach rechts und links ist dies weniger ausgesprochen, nur bemerkt man eine undulatorische Bewegung der Haut über dem Globus. Die Verwachsung scheint also etwas lax zu sein.

Das linke Auge bietet nichts Aussergewöhnliches: Ectropium des oberen Lides, Staphyloma corneae. V = Lichtschein. —

Dieser gänzliche Verschluss der Augenhöhle, für welchen ich die Bezeichnung Kryptophthalmus cicatricosus vorschlage, muss wohl der falschen Behandlung zugeschrieben werden. Das Auflegen eines Verbandes auf ein Auge mit Irisprolaps und Ulcerationen auf beiden Lidern musste eine Verwachsung hervorrufen; diese erlangte bald genug hinreichende Widerstandskraft, um sich dem Zuge der um das Auge sich bildenden Narben zu widersetzen. So wurde die Verwachsung zwischen Iris und Haut das Centrum des oben erwähnten narbigen Sternes, und anstatt des gewöhnlichen Bildes (das des ungenügend bedeckten Auges) erhalten wir das Gegentheil.

II. Ein Fall von Contusionscataract.

Von Dr. med. A. Lenz, Sesswegen (Livland).

Den 16. Juli 1896 consultirte mich der Bauer Ludwig L.

Anamnese: Den 17. Februar Schlag mit der Peitsche in's rechte Auge. Gleich danach ist das rechte Auge roth und schmerzhaft. Seit dem Unfall allmähliche Abnahme der Sehschärfe. Von einem Arzt verordnete Tropfen (vermuthlich Atropin) hat er bis vor Kurzem gebraucht.

Status praesens: An den Lidern keine Narbe, das Auge reizlos. Auf der durchweg klaren Hornhaut spiegelt sich das Fensterkreuz scharf und ungebrochen. In der vorderen Kammer nichts Abnormes. Die Iris zeigt keine Niveaudifferenzen, nasenwärts eine 3—4 mm lange Iridodialyse. Die Pupille etwas weiter als links, starr. Entsprechend der inneren Hälfte der Pupille eine graue, dicht unter der vorderen Kapsel liegende Trübung, die sich nach innen noch weiter unter die Iris erstreckt. Ausser dieser Kapseltrübung erweist sich die ganze übrige Linse schleierartig getrübt. Durch die Iridodialyse rother Hintergrundsreflex. V = Finger in 1 m, sichere Projection, T normal. Nach Atropin maximale Mydriase, der Iridodialyse entsprechend nierenförmig. Von der sich nach innen unter die Iris erstreckenden Kapseltrübung, die ungefähr $2\frac{1}{2}$ mm hoch ist, noch kein Ende zu sehen. Bei starker Lupenvergrößerung zeigt sich Folgendes: In senkrechter Richtung durchzieht die Kapseltrübung ein ca. 2 mm langer, gerader grauer Strich, an eine lineäre Narbe erinnernd. Im Bereich der Kapseltrübung umgeben diesen Strich leicht geschlängelte, concentrisch verlaufende trübe Linien, die ungefähr an die Streifen der traumatischen Streifenkeratitis erinnern. Der Strich würde bei normal enger Pupille hinter der Iris liegen, entsprechend der Grenze zwischen mittlerem und pupillarem Drittheil der inneren Hälfte.

Der vorliegende Fall — eine nach Trauma schnell sich entwickelnde Cataract bei intacter Hornhaut — lässt wohl nur eine Deutung zu: das geknotete Ende der Peitsche traf, tangential schwingend, das obere Lid, stülpte durch dieses hindurch die Hornhaut ein. Das Kammerwasser weicht nach der Peripherie aus und erweitert den kreisförmigen Ansatz des Iris-Linsendiaphragmas. Die Iris sucht zu folgen, es gelingt ihr überall, nur an der Stelle nicht, wo die eingestülpte Hornhaut den medialen Pupillarrand gegen die Linse presst — hier wird die Iris fixirt, und die Ueberdehnung führt zur Iridodialyse. Aber die Kraft der Peitsche ist noch nicht erschöpft; die Linse wird momentan in sagittaler Richtung comprimirt und der gesteigerte intracapsuläre Druck sprengt die Kapsel. Die isolirte Fractur der inneren Glastafel des Schädelgewölbes und die Art ihres Zustandekommens ist bekannt — es ist denkbar, dass die oben

erwähnten concentrisch verlaufenden trüben Linien dieselbe Entstehungsgeschichte haben: Spaltbildungen im Kapsel epithel in Folge von Ueberdehnung dieser Schicht mit nachfolgender Ansammlung von Lymphe in diesen Spalten. Der Kapselriss hat sich nachher geschlossen, die Cataract aber blieb progredient.

Die Frage der Contusionscataract ist noch nicht einheitlich beantwortet. Schmidt-Rimpler¹ zieht eine Parallele zwischen Contusionscataract und der künstlichen Reifung nach Förster. Panas² glaubt, dass es in Folge der Commotion zu intraocularen Störungen kommt und die Cataract die Folge dieser Störungen ist. Fuchs will die Contusionscataract denjenigen Starformen anreihen, die Stein durch Töne hervorbrachte, erwähnt aber auch als Ursache Berstung der Kapsel.³ Barsanti⁴ endlich schiebt die Cataractentwicklung einer durch das Trauma veranlassten chemischen Alteration des Humor aqueus in die Schuhe. Es ist möglich, dass mancher scheinbar uncomplicirten Contusionscataract eine Berstung der Kapsel zu Grunde liegt. Lawford⁵ fand in zwei Fällen von Contusionscataract erst bei der Section der enucleirten Augen einen Riss in der hinteren Linsenkapsel. An solchen Fällen scheitert leicht unsere Untersuchungstechnik, und das Causalitätsbedürfniss drängt zu anderen Erklärungen. Auch in meinem Fall habe ich die Ueberzeugung, dass der lineär verheilte Kapselriss leicht hätte übersehen werden können.

Meiner Darstellung des Mechanismus der Iridodialyse liegen die Auseinandersetzungen Schirmer's⁶ zu Grunde. Dass aber nach seiner Ansicht der Kapselriss durch Dehnung des Insertionsringes zu Stande kommen soll, dass es also im wahren Sinne des Wortes ein Riss ist, erscheint mir discutabel. Ich nehme an, dass Zonula und Linsenkapsel eine zusammenhängende Membran bilden. Der eine Theil dieser Membran, die Zonula, liegt zwischen zwei flüssigen Medien, der andere, die Linsenkapsel, adhärirt innig einem relativ festen Körper. Erweitert sich nun der Insertionsring, so wird wohl eher die Zonula durch Ueberdehnung einen Riss erleiden, als die durch starke Reibung zur Ueberdehnung unfähige Linsenkapsel.

Ungezwungener erscheint die Annahme, dass der Kapselinhalt, durch das Trauma unter höheren Druck gestellt, die Kapsel sprengt. Da die hintere Kapsel zarter ist, sollte man a priori annehmen, dass sie auch häufiger platzt, als die vordere. In den Lawford'schen Fällen traf das zu. Im Uebrigen glaube ich nicht, dass diese Frage je wird entschieden werden können, denn die Berstungen der hinteren Kapsel werden immer leichter übersehen werden, als die der vorderen.

Referate, Uebersetzungen, Auszüge.

- 1) **Das Neuroöpthelioma retinae.** Eine anatomische und klinische Studie von Dr. Hugo Wintersteiner, Assistenten an der ersten Augenklinik in Wien. Leipzig und Wien, Franz Deuticke, 1897.

Wintersteiner greift in seiner das Gebiet erschöpfenden Monographie auf Hirschberg's nunmehr vor einem Vierteljahrhundert erschienene Arbeit über den „Markschwamm der Netzhaut“ zurück, in der „das Krankheitsbild in

¹ Lehrbuch der Augenheilkunde.

² Lehrbuch der Augenheilkunde.

³ C.-Bl. f. Augenh. 1887. S. 462.

⁴ Traité des maladies des yeux.

⁵ C.-Bl. f. Augenh. 1892. S. 469.

⁶ D. med. Wochenschr. 1890. S. 457.

musterhafter Weise skizzirt sei, so dass die späteren Arbeiten nur unwesentliche Modificationen oder Ergänzungen bringen konnten“. „Auch der anatomische Befund wurde damals zuerst in eingehender und zusammenfassender Weise geschildert.“ Seit dieser Zeit haben jedoch die anatomischen Untersuchungsmethoden bedeutende Fortschritte gemacht und mit Berücksichtigung dieser ein möglichst vollständiges Bild der anatomischen Veränderungen des Auges durch die primären Geschwülste der Netzhaut zu bringen, ist das gelungene Ziel des Verf.'s.

Histologische Durchprüfung von 32 Augäpfeln brachten W. zu der Ansicht, dass der lappig dendritische (tubulöse) Bau, welcher durch eine perivasculäre Ansammlung gut färbbarer Zellen mit frühzeitig auftretender Nekrose der dazwischen liegenden Geschwulstpartien bedingt wird, für die primären Netzhautgeschwülste charakteristisch ist.

Häufig findet sich ein Uebergang der intensiv gefärbten Zellen des perivasculären Geschwulstmantels in die nekrotische, schlecht sich färbende Zone. Wo statt dessen eine scharfe Grenze zwischen beiden Partien sich zeigt, erklärt W. das damit, dass junge Geschwulstzüge in alte abgestorbene Tumormassen hineinwuchern. Die Hauptmasse des Tumors besteht aus kleinen polymorphen Zellen. Von daneben auftretenden Formen legt W. grosses Gewicht auf das Vorkommen von rosettenartigen Gebilden, die er als Aggregate von Stäbchen, vielleicht auch Zapfen, auffasst.

Ein weiterer Abschnitt ist der regressiven Metamorphose gewidmet. Das frühzeitige Auftreten derselben und ihr rasches Fortschreiten erklärt sich durch den Mangel eines ernährenden Capillarsystems in der Geschwulst. Ausgenommen sind nur einzelne atypische Stellen. Dieser Mangel nimmt der Neubildung den Charakter einer Gefässgeschwulst, als welche sie besonders bei früher häufiger geübten Untersuchungsmethoden imponirte. Auch die Gefässe des Tumors entarten leicht und dies ist mit ein Grund der häufig darin auftretenden Blutungen.

Ihren Ursprung nimmt die Neubildung überwiegend vom hinteren Bulbusabschnitte und den unteren Partien aus einer der verschiedenen Netzhautschichten, ohne besondere Bevorzugung einer einzelnen. Die Entwicklung geht entweder nach dem subretinalen Raum vor sich — N. exophytum —, oder sie stellt sich als ausgedehnte flächenhafte Verdickung der Netzhaut dar — N. diffusum —, oder die Wucherung wächst nur nach dem Glaskörper — N. endophytum —. Im folgenden Abschnitt bespricht der Verf. die Ausbreitung der Geschwulst auf die Nachbarorgane der Netzhaut. Dabei erwähnt er einen auffallenden Befund, den man in allen etwas vorgeschrittenen Fällen antrifft. Ein zartes Häutchen, aus der Gegend der Ora serrata abgehend, liegt quer vor dem Netzhauttrichter und kann leicht bei der Untersuchung mit dem Augenspiegel für die abgelöste Netzhaut oder die Oberfläche der Geschwulst gehalten werden. Die Membran, welche aus zartem Bindegewebe mit eingesprengten Leucocyten, auch wohl kleinen Nestern von Geschwulstzellen, besteht, ist durch den Mangel an Gefässen charakterisirt. Von anderen Veränderungen tritt beim Ciliarkörper zeitig Atrophie ein, später wird er auch von der Neubildung selbst ergriffen. Gegenüber früheren Beobachtungen findet W., dass die Linse selten unverändert bleibt. Der Sehnerv nimmt hauptsächlich an der neoplastischen Zellenneubildung Theil, daneben finden sich häufig Veränderungen durch intraoculare Drucksteigerung und einfach atrophische Vorgänge.

Im klinischen Theil stützt W. seine Berechnungen auf ein Material von fast 500 Fällen, um möglichst grosse Sicherheit zu erzielen.

Danach ist das Neuroëpitheliom eine seltene Augenerkrankung; 0,04% aller Augenkranken leiden daran. Es ist ausschliesslich eine Krankheit des frühen Jugendalters, wie das Hirschberg zuerst präcisirte. Verf. geht so weit anzunehmen, dass das N. retinae stets angeboren ist und seine Anlage zunächst so gering sein kann, dass sie sich der Beobachtung bei ihrer langsamen Entwicklung lange entzieht. Ueber die Häufigkeit des Befallenseins des Geschlechtes gehen die Ansichten auseinander. In W.'s Material fand es sich unerheblich häufiger bei Knaben, als bei Mädchen. Ferner war das linke Auge öfter ergriffen, als das rechte. Sehr häufig waren beide Augen befallen, wobei die Erkrankung des zweiten Auges stets als eine selbstständige aufzufassen war.

Den Verlauf der Neubildung in ihren drei Stadien behandelt der folgende Theil der Schrift. Die Dauer der Krankheit wird aus 40 spontan abgelaufenen Fällen auf etwa $1\frac{1}{2}$ Jahre im Mittel berechnet, wobei die einzelnen Stadien verschieden lang sein können.

Im nächsten Abschnitte werden die Schwierigkeiten, die sich auch heute noch zuweilen der Diagnose des Markschwammes entgegenstellen, besprochen. So kann Trübung der brechenden Medien den Tumor verhüllen oder eine Unterscheidung des „Glioms“ im zweiten Stadium von infantilem Glaucom unmöglich machen. In Ausnahmefällen ist selbst einfache Netzhautablösung schwer auszuschliessen, die Schwierigkeiten wachsen, wenn Leucosarcom, Aderhauttuberkel herangezogen werden. Besonders häufig ist eine Verwechslung mit entzündlichen chronischen Erkrankungen des Uvealtractus. Farbe, Aussehen der Bildungen, Spannungsverhältnisse sind dann manchmal keine genügenden Unterscheidungsmittel.

Sich selbst überlassen führt das Neuroëpithelioma unvermeidlich zum Tode. Das einzig rettende Mittel ist eine möglichst frühzeitige Operation. Hält man das Ausbleiben eines Recidivs durch ein Jahr als Zeichen definitiver Heilung, so berechnet W. 16,3% Heilungen, verlangt man eine Beobachtungszeit von 2 Jahren, dann sinkt der von ihm gefundene Procentsatz für sein Material auf 13,7%. Demnach ist die Zahl der Heilungen seit den letzten 25 Jahren auf mehr als das Doppelte gestiegen ($6\frac{1}{2}\%$ Hirschberg).¹ Dies ist wohl der gebesserten Diagnosen- und Indications-Stellung zu danken. Allerdings bleibt die Voraussage unsicher, wenn man in Betracht zieht, dass selbstständige Erkrankungen des zweiten Auges noch 4 Jahre nach Exstirpation des ersten beobachtet sind. Die Operation eines Recidivs bleibt fast immer erfolglos.

Zur Frage, wie lange eine Enucleation des Bulbus genügt und von welchem Zeitpunkt ab eine Exenteratio orbitae vorzunehmen ist, äussert sich Verf. dahin, dass letztere, soll ein Recidiv vermieden werden, Platz greifen muss, sobald Drucksteigerung sich zeigt.

Gefühlssache ist es, ob man bei Befallensein beider Augen operiren will, doch ist es nach W. Pflicht des Arztes, auf Erhaltung des Lebens auch eines blinden Kindes hinzustreben.

Bei der folgenden Besprechung der Aetiologie des Neuroëpithelioms vertritt Verf. nochmals die Ansicht, dass alle Netzhaut-„Gliome“ angeboren sind. Verf. fand nun in einem Falle, wo er das Anfangstadium beobachten konnte, in der inneren Körnerschicht ein isolirtes Knötchen, in welchem in reichlicher Zahl die rosettenartigen Gebilde (Stäbchenaggregate) vorhanden waren, wie er sie in vielen seiner Fälle gesehen hatte. Darauf stützt Verf. seine Ansicht, dass die Neu-

¹ Vgl. aber 25jährigen Jahresbericht. Von 17 operirten Fällen fand ich 8 nach 1 Jahr gesund. Sie gehörten dem ersten Stadium an, der helle Schein aus der Pupille war noch nicht über 10 Wochen beobachtet.

bildung der Retina einer Versprengung von Zellkeimen aus der äusseren Schichte der Netzhaut in andere Theile dieses Organes ihren Ursprung verdanke. Im Weiteren begründet er diese Hypothese und schlägt auf Grund derselben für die Geschwulst, die so aus unverbrauchten Neuroëpithelzellen hervorgehe, den Namen Neuroëpithelioma vor, um dadurch ihre Zugehörigkeit zur Reihe der epithelialen Tumoren zu kennzeichnen.

Im Anhang ist die genaue Casuistik von 31 eigenen und 497 fremden Fällen mitgetheilt. Spiro.

2) Das Sehen der Schielenden. Eine ophthalmologisch-psychologische Studie von Alfred Graefe. (Wiesbaden, J. F. Bergmann, 1897.)

Graefe, der, als erster Ophthalmologe, dem Widerspruch Nagel's gegen J. Müller's Lehre von der Netzhautidentität sich angeschlossen und dann Nagel's „Projectionstheorie“ schon im Handbuch von Graefe und Saemisch, später in Graefe's Archiv weiter ausgebaut hatte, giebt im vorliegenden Werk eine in der Form knappe, aber sachlich erschöpfende, systematische Darstellung zur Begründung seiner Anschauung.

Das Referat kann nur das Wesentlichste des Gedankenganges wiedergeben. Bezüglich vieler Einzelheiten, speciell der Versuche und Beobachtungen, welche die entwickelten Sätze begründen und stützen, ist auf das Original zu verweisen.

I. Das erste Capitel behandelt die physiologischen Vorgänge des Sehens, welche bei Localisirung der Gesichtsobjecte bestimmend sind. Die (centripetale) „Richtungslinie des Sehens“ ist in jedem Auge durch die optischen Verhältnisse bestimmt: sie ist die Verbindungslinie des Objects mit dem Kreuzungspunkt der Richtungsstrahlen, verlängert bis zur Netzhaut. Unter normalen Verhältnissen wird jeder erregte Netzhautpunkt in derselben Richtung nach aussen verlegt (centrifugale Richtungslinie). Daraus folgt aber nicht, dass auch die Localisirung des Gesichtsfeldes auch nach der centrifugalen Richtungslinie hin stattfindet. Diese Localisationsrichtung ist vielmehr nur abhängig von der Thätigkeit des Bewegungsapparates. Bei einer Störung der Relationen zwischen Innervation und Muskelleistung kann die Stellung des Auges, die Lage der (mit der Richtungslinie hier als identisch zu betrachtenden) Gesichtslinie nicht mit der Localisierungsrichtung zusammenfallen.

II. Welche Störungen des Binocularsehens sind dementprechend bei Strabismus zu erwarten?

Nachdem Gr. kurz auseinandergesetzt, dass beim Schielen der Stellungsfehler des Auges auf anomaler Verkürzung des Muskels ohne Innervationsänderung beruht, weist er darauf hin, dass man bei strabotischer Ablenkung dieselbe Störung des Localisierungsprocesses erwarten müsste wie bei parietischer, oder wenn man ein Auge durch Zug mit der Pincette in eine dem anderen incongruente Lage bringt. Es würde irrige Projection und Diplopie bestehen. Das beides nicht nachweisbar ist, liegt daran, dass in der frühen Lebensperiode, in der die Entwicklung des Strabismus beginnt, Functionsprüfungen nicht möglich sind.

III. Welche Aenderungen des binocularen Sehens treten nun bei Strabismus thatsächlich in Erscheinung?

Die Gesichtsfelder beider Augen sind verschoben, ihre Centren liegen nebeneinander, nicht mehr aufeinander. Es müssten daher statt eines binocularen Sammelbildes die Einzelbilder zur Wahrnehmung gelangen. Dies ist in der Regel nicht der Fall. Zur Erklärung stehen sich zwei Ansichten gegenüber,

deren wesentlicher Differenzpunkt darin liegt, dass nach der einen das wahrgenommene Bild nur dem eingestellten Auge angehört, nach der anderen dagegen auch das abgelenkte bei Wahrnehmung jenes Bildes mitwirkt. Ein von Gr. schon früher angegebener Versuch beweist nun unzweideutig, dass Objecte, welche in dem von der visio directa des Schielauges beherrschten Theil des binocularen Gesichtsfeldes liegen, nur von diesem Auge wahrgenommen werden. Der Exclusionsvorgang vertheilt sich also auf beide Augen und zwar derart, dass die functionelle, physiologische Prävalenz der macularen Netzhauterregung des Schielauges gegenüber der excentrischen des nicht schielenden Auges sich bethätigt. Das in solcher Lage befindliche Objecte nicht bemerkt werden, geschieht unter Einwirkung psychischer Vorgänge, besonders der Aufmerksamkeit. Der Exclusionsvorgang beschränkt sich aber auf diejenigen Netzhautregionen beider Augen, die zufolge der sich immer gleichbleibenden Schielstellung stets simultan erregt werden; denn wenn vor ein Auge ein Prisma gehalten wird, so treten in der Regel sofort Doppelbilder auf („Regionäre Exclusion“). Der Grad der Sehschärfe des Schielauges ist ohne Einfluss auf den Exclusionsvorgang. Die Entwicklung der Exclusion ist schrittweise zu verfolgen. Sie steht anfangs noch im Wettstreit mit der binocularen Diplopie, beherrscht dann ein bestimmtes Netzhautgebiet und dehnt sich schliesslich weiter aus, manchmal über die ganze Retina („Absolute Exclusion“).

IV. Das Einfachsehen Schielender beruht aber nicht allein auf der Exclusion, sondern auch auf der Ausbildung eines neuen Identitätsverhältnisses der Netzhäute. Diese „Netzhautincongruenz“ ist also eine erworbene, nicht präformirte, sie ist Folge, nicht Ursache des Strabismus. Auch dies ist schrittweise zu verfolgen. Wenn auch seltner als den Wettstreit zwischen Exclusion und Diplopie, hat man doch mehrfach Gelegenheit, den Wettstreit zwischen dem alten und neuen Identitätsverhältniss zu beobachten in jenen Fällen, in denen operirte Schielende, nach hergestellter binocularer Einstellung doppelt sehen, aber nicht angehen können, ob die Doppelbilder gleichnamig oder ungleichnamig sind. Im Einklang mit den durch Strabismus hervorgerufenen Störungen stehen die der Operation folgenden Erscheinungen. Mit Beseitigung der fehlerhaften Augenstellung sind die Bedingungen für Binocularesehen (das dadurch nachgewiesen wird, dass stereoskopische Einzelbilder exact zu einem Sammelbilde verschmolzen werden) wiederhergestellt, vorausgesetzt, dass es während des Bestehens des Strabismus noch nicht zur Ausbildung eines neuen Identitätsverhältnisses gekommen ist. Anderenfalls bleibt die durch die Operation hervorgerufene Diplopie länger bestehen, manchmal sogar sehr hartnäckig. Meist aber vollzieht sich die Umwandlung in das normale Identitätsverhältniss.

V. Die schiefe Kopfhaltung Schielender ist durch das „Bequemlichkeitsgefühl“ hervorgerufen.

VI. Die strabotische Schwachsichtigkeit ist präexistirend; denn Amblyopie kommt auch bei normaler Augenstellung vor, ferner ist der Unterschied der Sehschärfe beider Augen oft sehr gering. Die angeblichen Besserungen nach der Operation erklären sich durch unrichtige Angaben bei den früheren Untersuchungen. Da wir die Sehproben gerade vor das Gesicht des Untersuchten halten, so müsste dieser das Schielaugen in die Mitte der Lidspalte bringen. Diese Stellung ist ihm aber unbequem. Das Auge bleibt daher in der Schielstellung, und dadurch kommt die thatsächlich vorhandene Sehschärfe nicht zum Ausdruck. Nach der Operation dagegen befindet sich das central gerichtete Auge in der bequemsten Stellung. Hierauf allein beruht die angebliche Besserung der Sehkraft.

Dr. Ginsberg.

- 3) **Röntgen-Strahlen in der Augenheilkunde.** Eine neue Methode zur Anwendung der Röntgen-Strahlen in der Augenheilkunde, um Fremdkörper im Auge zu entdecken und deren Position genau zu bestimmen, von Dr. H. Lewkowitsch, Augenarzt in London.

Röntgen-Strahlen sind in jüngster Zeit mit grossem Erfolge von Aerzten zu diagnostischen Zwecken angewendet worden, besonders zur Entdeckung von Fremdkörpern (Metall und Glas); merkwürdiger Weise haben aber die X-Strahlen bisher noch keine nennenswerthe Verwendung in der Augenheilkunde gefunden. Es wäre unzweifelhaft von grosser Bedeutung, wären wir im Stande, die X-Strahlen zur Diagnosticirung von Fremdkörpern im Auge dienstbar zu machen, besonders in den vielen Fällen, wo der Augenspiegel uns keinen sicheren Aufschluss giebt. In diese Kategorie fallen die Fälle: 1. wo der Fremdkörper minimal klein ist, 2. wenn er in undurchsichtigen Gewebstheilen der Augenhüllen eingebettet ist, 3. wo ein grosses Blutextravasat vorgelagert und 4. wenn die Hornhaut undurchsichtig geworden. Fragen wir uns nun, welche Hilfsmittel uns bisher in diesen kritischen Fällen zu Gebote stehen? Die Untersuchung mittelst des Magneten, besonders in der Form des Sideroskops, wie sie vielfach gebräuchlich, leistet uns ohne Zweifel sehr werthvolle Dienste, lässt uns aber in sehr vielen gerade jener kritischen Fälle im Stiche. Noch viel weniger aber wird es uns gelingen, mittelst des Magneten ganz genau den Sitz des Fremdkörpers zu bestimmen. Niemand wird bestreiten, dass die Operationsmethoden von Prof. Hirschberg zur Entfernung der Eisensplitter mittelst des Electromagneten einen immensen Fortschritt bedeuten; wenn trotz der Vervollkommenung dieser letzteren Operationsmethode ein relativ grosser Procentsatz der einschlägigen operirten Fälle einen nicht den Erwartungen entsprechenden Erfolg im Laufe der Jahre ergeben hat, so möchte ich dies zum Theil darauf zurückführen, dass man bei Ausführung der Operation bisher keinen absolut sicheren Fingerzeig hatte, um ganz genau vorher zu wissen, wo, wie tief und in welcher Richtung einzuschneiden, um auf den Fremdkörper in kürzester Linie zu kommen mit möglichster Schonung der umgebenden empfindlichen Gewebstheile. Ueberhaupt ist die Verwendbarkeit des Electromagneten nur eine beschränkte; er kommt vollends nicht in Betracht, wenn es sich um kleine Glassplitter handelt, die äusserst kritisch für das Auge werden können, wenn sie noch dazu so gelagert sind, dass sie sich in keiner Weise durch irgend welche Reflexion vom Augenspiegel uns verrathen. Es existiren viele Fälle in der Literatur, wo erst die Enucleation des Auges das Vorhandensein eines Glassplitters constatirte.

Diese Erwägungen veranlassten mich zu Experimenten, um zu constatiren, inwieweit Röntgen-Strahlen sich zu diesem Zwecke von Nutzen erweisen, und im Verlaufe dieser Untersuchungen kam ich auf eine Methode, derzufolge man die X-Strahlen in der That erfolgreich bei den betreffenden Operationen am Auge verwendbar machen kann. Ich habe kein Bedenken, diese Methode bereits jetzt zu publiciren, da ich der Ueberzeugung bin, dass ich mit meinen Experimenten bereits weit ausserhalb des theoretischen Stadiums gelangt bin.

Auf den ersten Augenblick scheint es fast unmöglich, die X-Strahlen für das Auge zu verwenden wegen der eigenthümlichen anatomischen Lage dieses Organs, das innerhalb vier knöcherner Wände gelagert ist. Es fragt sich, wie und wo die sensitive Platte anzubringen sei zur Aufnahme eines Bildes, das zu gleicher Zeit ein klares und möglichst extensives umfangreiches Bild (das sog. Skjagramm) darstellen soll. Dieses war das erste Bedenken; doch noch eine grosse Anzahl anderer Schwierigkeiten stellten sich mir nachgerade in den Weg,

als ich Schritt für Schritt experimentell den Gegenstand verfolgte. Der Gang der Untersuchung war folgender: Um zunächst eine genügende Transparenzfähigkeit des Auges für X-Strahlen zu constatiren, führte ich eine sehr dünne Nadel in ein enucleirtes Schafsauge. Ich erzielte zu gleicher Zeit ein Doppelbild der Nadel, indem ich die „Crookes“-Röhre (Crookes-Focus-Tube für 3—4 zöllige Funkenweite) nach der Aufnahmezeit von nur einer Minute um wenige Zoll verrückte — Auge und sensitive Platte blieben unverrückt —, und hierauf in dieser zweiten Stellung die Exposition für noch eine Minute fortsetzte. Diese Methode der Doppelbilder fand ich von ungemein grossem Nutzen, wie ich später noch auseinandersetzen werde, um genau die Lage des Fremdkörpers zu bestimmen, resp. genaue Maasse von dem Skiagramm direct zu entnehmen. Ich möchte auch an dieser Stelle erwähnen, dass ich zur Gewinnung von Doppelbildern anfangs zwei „Crookes“-Röhren anwandte, die zu gleicher Zeit erleuchtet wurden, um die Aufnahmezeit zu verkürzen. Hierbei wurden entweder zwei Rumkorff-Inductionsrollen für die beiden Crookes gebraucht, oder die beiden Crookes wurden nur von einem Rumkorff gespeist. Diese letzteren Versuche ergaben aber nicht so gute Resultate, als wenn ich, wie oben geschildert, eine „zweizeitige“ Bildaufnahme erzielte durch Verschiebung der einen Crookes-Röhre.

Zweites Experiment: In eine Metallröhre wurde ein enucleirtes Schafsauge derart hineingepresst, dass seine Vorderseite mit der Cornea aus der Oeffnung der Röhre herausragte, in gleichem Maasse, als wie durchschnittlich das menschliche Auge in situ aus der Orbitalhöhle zwischen den beiden Lidwinkeln sichtbar hervortritt. Die Metallröhre, die unpassirbar für die X-Strahlen ist, repräsentirt in unserem Versuche gleichsam die knöchernen Wände der Augenhöhle. Die für die Bildaufnahme bestimmte sensitive Glasplatte wird nun in einem Stativ befestigt und parallel zur Längsaxe der Metallröhre aufgestellt. Die Glasplatte soll hierbei die Röhre tangential berühren und nach vorn in der Richtung der Oeffnung der Röhre $1\frac{1}{2}$ —2 Zoll über das Centrum der Cornea projectirend hervortreten. Die Position, in der sich die Platte im Verhältniss zur Röhre befindet, nennen wir die „nasale“, in Uebereinstimmung mit den später zu erwähnenden Versuchen am menschlichen Auge, wo die Glasplatte stets im inneren Augenwinkel dem Nasenrücken entlang fixirt wird. Der sensitiven Glasplatte gegenüber (auf der temporalen Seite der Metallröhre) stellen wir alsdann in einer Entfernung von ungefähr 6—7 Zoll Crookes' Vacuum-Tube auf. Die Spiegelebene der Anode wird gegen das enucleirte Schafsauge so gerichtet, dass das aus der Oeffnung der Metallröhre hervortretende Bulbussegment ein möglichst umfangreiches „Skiagramm“ auf der nebenaustehenden Glasplatte entwerfen kann. Auf diese Weise, sollte man zunächst denken, könnte höchstens der halbe Umfang des Bulbus im Bilde erscheinen, aber eine kleine Ueberlegung zeigt uns sofort, dass wir leicht einen viel grösseren Abschnitt des Auges der Einwirkung der X-Strahlen exponiren können, und hierdurch es in der Hand haben, von weit mehr als der Hälfte des Auges ein Schattenbild zu erhalten. Wir haben uns nur zu diesem Zwecke zu vergegenwärtigen, wie viel wir dadurch gewinnen, wenn wir abwechselnd in zwei verschiedenen extremen Positionen das Auge abbilden, wobei das Auge das eine Mal so stark als möglich nach innen sieht (gegen die sensitive Platte hin) und für die zweite Bildaufnahme nach aussen hin blickt (nach der Crookes-Tube hin).

Zur genauen Localisirung des Fremdkörpers ist ein fixirter Maassstab wesentlich von Vortheil, an dem man alle Maasse in verticaler, horizontaler und sagittaler Richtung ablesen kann. Für diesen Zweck construirte ich einen kleinen „Indicator“ mit drei Armen entsprechend den drei eben erwähnten Axen.

Der Indicator muss so angebracht sein, dass sein sagittaler Arm nach der Mitte der Pupille gerichtet ist, das Cornealcentrum fast berührt und parallel steht zur Ebene der sensitiven Glasplatte (wie in den Figuren 1, 2, 3, 4). Anfangs benutzte ich einen Metall-Indicator, aber in Anbetracht der starken Funken, die der Indicator auf das Auge überspringen lässt (in Folge der starken electricischen Intensität der Rumkorff-Rolle), zog ich späterhin stets einen Glas-Indicator vor. Einen ferneren Theil des Hilfsapparates bei unseren Versuchen bildete der „Nordpol-Indicator“, der in den verschiedenen Bildern als ein aufwärts gerichteter Pfeil erscheint. Diese Pfeilfigur wird von einem Metallpfeile erzeugt, der mit dem Stative fest verbunden ist, welches auch die Glasplatte für die Bildaufnahme hält. Unter Leitung dieses Pfeiles sind wir im Stande, die sensitive Glasplatte, die wir zur vollständigen Entwicklung des Bildes vorher entfernen müssen, wieder in genau dieselbe Lage wie vorher zurückzustellen, was für unsere Messungen, wie später ersichtlich, von grösster Bedeutung.



Fig. 1. Menschliches Auge, einwärts blickend.
Doppel-Bild.

Nach all diesen Vorkehrungen inserirte ich das spitze Ende einer Nadel von ungefähr 2 mm Länge in den äusseren oberen Quadranten des Auges; die Einstichstelle war 9 mm vom Limbus corneae entfernt. Nun erleuchtete ich die Crookes-Tube für zwei Minuten, verschob aber den Crookes nach Ablauf der ersten Minute nach vorn zu in der Sagittalebene parallel zur sensitiven Glasplatte. Fig. 6 zeigt genau das Bild, das ich erhielt. Durch die bisherigen Resultate er-muthigt, wagte ich mich nun an das Experimentum crucis, um zu zeigen, dass man dieselben Erfolge auch am menschlichen Auge in situ erreichen kann. Da mir ein entsprechender Krankheitsfall nicht zur Verfügung stand, experimentirte ich an meinem eigenen Auge, das ich vorher stark cocaïnisiert hatte. Als Fremdkörper verwandte ich einen jener kleinen (2 mm Durchmesser), sehr dünnen runden Metallfitter, wie sie als Besatz in Damenkleidern vielfach gebräuchlich. Diese kleinen Metallscheibchen adhären für ziemlich lange Zeit



Fig. 2. Menschliches Auge, auswärts blickend.
Doppel-Bild.

fest an der Conjunctiva bulbi, selbst wenn das Auge während dessen kleine Seitwärtsbewegungen macht. Allerdings, der Fremdkörper befand sich auf diese Weise in meinen Experimenten nicht innerhalb des Bulbus, sondern war

Fig. 3. Schafs-Auge, auswärts blickend. Doppel-Bild.

ausserhalb an der Conjunctiva bulbi befestigt, aber dieses bedingt absolut keinen Einwand gegen die volle Beweiskraft meiner Versuche. Im Gegentheil ist diese Localisation des

Fremdkörpers geradezu noch ein erschwerender Umstand für die Projection des Bildes, wobei noch der Factor auch in Betracht kommt, dass der im Augenkörper befindliche Fremdkörper fñrgewöhnlich unbeweglich fixirt ist, während die kleine Metallscheibe trotz der äussersten Bemñhung, das Auge in absolut ein und derselben Richtung zu halten, unwillkñrlich kleinen Verschiebungen ausgesetzt ist. Noch einen sehr wichtigen Punkt muss ich hier erwñhnen. Will man ein einigermaassen umfangreiches Skiagramm erhalten, das also einen mñglichst grossen Theil des Bulbus in der Projection auf dem Bilde zeigt, so muss man dasjenige Ende der sensitiven Glasplatte, das im inneren Augenwinkel zu stehen kommt, zu einem Halbkreis leicht abrunden. Man kann alsdann die Glasplatte tiefer in die Orbitalhñhle hinein-schieben zwischen Os lacrymale und dem Bulbus. Bevor ich dieses ausfand, musste ich zu meinem Leidwesen nur zu oft die Erfahrung machen, dass ich nur ein ganz kleines Skiagramm erhielt in der äussersten Spitze der Glasplatte, nicht genñgend, um den Fremdkörper im Bilde erscheinen zu lassen. —

Fig. 4. Menschliches Auge. Einfaches Bild.

Unter Anwendung also dieser obigen Vorsichtsmaassregeln erhielt ich Figg. 1 und 2 und entsprechend Figg. 3 und 7 (letztere beiden Bilder von einem enucleirten Schafsauge). — Fig. 1 erhielt ich, während mein (linkes) Auge mñglichst stark nach innen blickte; die kleine Metallscheibe sass 12 mm vom äusseren Hornhautrande auf der Conjunctiva bulbi. Fig. 2 stellt das Auge dar,

während dasselbe so weit als möglich nach aussen gerichtet war mit der Metallscheibe 12 mm vom inneren Cornealrande an gerechnet. Der Fremdkörper zeigt sich deutlich als Doppelbild in all diesen Figuren. — Fig. 4, die uns nur ein

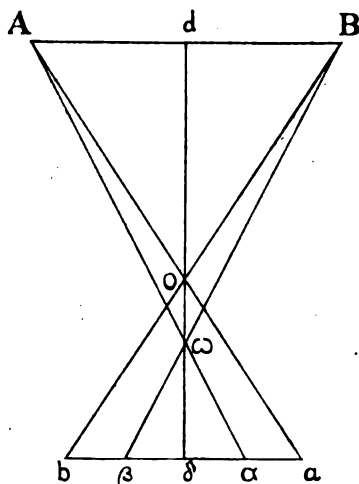

Fig. 5.

längs des sagittalen und verticalen Armes des Glas-Indicators direct abgemessen werden. Man sollte hiernach die Erzielung eines Doppelbildes für überflüssig erachten. Worin sich das Doppelbild von Nutzen erweist, kommt uns erst recht zum Bewusstsein, wenn es sich für uns darum handelt, die Lage des Fremdkörpers längs der horizontalen Axe zu bestimmen. Man kann nicht bei der Betrachtung von Fig. 4 entscheiden, ob der Fremdkörper in der nasalen oder temporalen Augenhälfte gelagert ist. Betrachten wir dagegen Figg. 1, 2, 3 und 7, so fällt uns sofort auf die Verschiedenheit der Abstände zwischen den Doppelbildern der verticalen Indicator-Arme und denen der Doppelbilder der kleinen Scheibchen. Dieses erklärt sich durch die verschiedene bezügliche Stellung

Fig. 6. Schafs-Auge. Doppel-Bild.

Fig. 7. Schafs-Auge, einw. blickend. Doppel-Bild.

des Indicators und der Scheibchen, resp. die verschiedenen bezüglichen Entfernungen dieser beiden Körper von der sensitiven Glasplatte. Ist der Fremdkörper auf der temporalen (äusseren) Augenhälfte, so erscheinen die beiden Metallscheibchen

weit aus einander gerückt, dagegen die Doppelbilder des verticalen Indicator-Armes einander stark genähert (vgl. Figg. 1 u. 7); gerade das Umgekehrte ist der Fall, wenn der Fremdkörper in der nasalen Augenhälfte gelagert ist (vgl. Figg. 2 u. 3). Die genaue Vermessung dieser erwähnten Abstände unter den Doppelbildern führt zu der folgenden geometrischen Betrachtung (vgl. Fig. 5). Der Einfachheit halber nehmen wir an, dass die beiden Crookes-Tuben (A und B), der Fremdkörper (o), die Spitze des sagittalen Indicator-Armes (ω) und die beiden Linien ba und $\beta\alpha$ (es sind dies die respectiven Entfernungen der Doppelbilder unter einander), dass alle die genannten Grössen in einer und derselben Ebene liegen. Da wir in unseren Experimenten die Crookes-Tube von A nach B parallel zu ab verschoben, so ergibt sich $\triangle Aob \sim \triangle bo\alpha$ und ebenso $\triangle A\omega B \sim \triangle \beta\omega\alpha$. Je grösser nun ωd ausfällt im Vergleich mit $o\omega$ (was wir eben einfach dadurch erreichen, dass wir den Crookes möglichst weit — 7 Zoll — temporalwärts vom Auge wegrücken), desto mehr annähernd können wir den Winkel oBA dem Winkel ωBA gleich setzen, ebenso annähernd den Winkel $oAB =$ Winkel ωAB . Hiernach ergibt sich $\triangle \alpha\omega\beta \sim \triangle aob$, woraus folgt $ab : \alpha\beta = o\delta : \omega\delta$. Da die Grösse $\omega\delta$ uns bekannt, es ist dies die Entfernung des sagittalen Indicator-Armes von der Glasplatte, können wir aus obiger Proportion $o\delta$, den Abstand des Fremdkörpers von der Glasplatte, leicht berechnen. Ich möchte hier erwähnen, dass alle die ungefähren Berechnungen, die ich auf Grund dieser Vermessungen ausführte, im Durchschnitte keinen grösseren Fehler ergaben als annähernd 1 mm. Abgesehen von dieser eben erwähnten Methode kann die zu findende Distanz $o\delta$ in folgender Weise mit noch grösserer Genauigkeit direct gemessen werden: Die sensitive Glasplatte, die man zur Entwicklung des Negativs vorher aus dem Stativ herausgenommen, wird in ihrer ursprünglichen Lage im Stativ unter Leitung des „Nordpol-Indicators“ wieder angebracht. Mittelst eines Visirapparates hinter der Glasplatte visiren wir jetzt durch die beiden Stellen des Glases, die von den Doppelbildern des Fremdkörpers markirt sind (vgl. Fig. 5), erstens die Crookes-Tube in ihrer Stellung A entlang der Linie Aa , hierauf die Crookes-Tube in ihrer Stellung in B entlang der Richtung Bb . Wir bekommen auf diese Weise durch directe Messung zwei Winkel, die uns leicht die Ortsbestimmung des Fremdkörpers ermöglichen; in der That ist der Fremdkörper im Kreuzungspunkte der beiden Linien Aa und Bb gelangen.

Zur Ausführung obiger Versuche bediente ich mich eines nur improvisirten Apparates. Ein auf diesen Principien angefertigter und möglichst vervollkommener Apparat wird nach meinen Angaben von der Firma Baker & Co. (London 244 High Holborn) in kürzester Zeit hergestellt werden, und hoffe ich dann meine Untersuchungen bezüglich dieses Gegenstandes noch weiter zu verfolgen.

4) Die medicinische und operative Behandlung kurzsichtiger Störungen, von Prof. Dr. Albert Mooren, Geh. Medicinalrath. (Wiesbaden. 1897.)

Mooren, der auf ein Material von über 150,000 Augenkranken zurückblickt, giebt in der vorliegenden Arbeit in anziehender Schilderung seinen reichen Erfahrungen auf dem Gebiete der Behandlung von Kurzsichtigkeit Ausdruck.

In dem einleitenden Capitel spricht er über das Vorkommen und die Feststellung der Myopie. Einen breiten Raum nimmt dann die Besprechung des Einflusses accommodativer Störungen auf den Brechungszustand ein; er zeigt, wie durch Accommodationskrampf Kurzsichtigkeit zu Stande kommt.

Gewöhnlich erlangt man durch systematische Atropinbehandlung Schwinden der Anomalie; erst wenn die Axenverlängerung beim Wachsthum der Kurzsichtigkeit in den Vordergrund tritt, bleibt diese Behandlung von geringer Wirkung. Ein Kurzsichtiger kann keine scharfe accommodative Einstellung zu Stande bringen, ohne gleichzeitig seine inneren Augenmuskeln zur Erzielung der erforderlichen Convergenzstellung aufs äusserste anzustrengen. Dies führt schliesslich zu einer Erschöpfung der inneren Augenmuskeln und diese im Schlussglied des fehlerhaften Ringes zu neuer accommodativer Ueberanstrengung. Hierbei ist Heilung durch corrigirende Gläser und Prismen, eventuell durch Tenotomie anzustreben.

Die Circulationsstörungen, welche die Anwesenheit eines Accommodationskrampfes begleiten, führen die hintere Bulbuswand einer allmählichen Erweichung entgegen und bedingen damit als Hauptursache die fortschreitende Verlängerung der Augenaxe. Auch die Ausdehnungsfähigkeit der Sclera hat ihre Grenze und es tritt garnicht selten eine Rückwirkung in Form einer Erhöhung des intraocularen Druckes ein. Besonders schädigend wirkt in dieser Beziehung das Tragen einer scharf corrigirenden Fernbrille für die Nähe, durch die eine stete starke Accommodation erforderlich wird.

Häufiger ist die Gefahr der Netzhautablösung. Auch sie ist eine Folge entzündlicher Vorgänge, die den Glaskörper, ohne seine Durchsichtigkeit zu beeinträchtigen, durch Bildung eines feinen Fibrillenwerks von der Netzhaut abziehen. In Consequenz dieser Anschauung spricht sich Verf. für die Deutschmann'schen Glaskörperinjectionen bei Netzhautablösung aus.

Im folgenden Abschnitte führt Verf. aus, wie er die ersten Versuche zur operativen Beseitigung der Kurzsichtigkeit durch Discission anstellte. 1858 theilte er seine Ergebnisse auf der Ophthalmologen-Versammlung zu Heidelberg mit, wo er auf den energischen Widerstand v. Graefe's und Donders' stiess. Eine trübe Erfahrung, Verschiebung der Linse durch die Discissionsnadel, veranlassten ihn, Verbesserung der Methode anzustreben. Aenderung der Nadelhaltung, Vorausschicken einer Iridectomie, Ersatz der Nadel durch das v. Graefe'sche Extractionsmesserchen bezeichnen den Weg, den er nahm, bis er in Verbindung von totaler Kapseleröffnung mit nachfolgender, nicht instrumenteller Trituration das Ziel einer technisch gefahrlosen Operation erreicht sah, die er „künstliche Staarreifung“ nennt.

Von 149 Fällen, die er nach dieser Methode doppelseitig operirte, ging nur ein Auge an einer zufälligen Complication zu Grunde. Diese Erfolge verdankt Verf. auch der strengen Contraindicationsstellung, darunter atheromatische Arterien degeneration, Aderhautblutungen und Aehnliches.

Der Modus der Operation ist folgender: Unter Cocainanästhesie wird bei Mydriasis mit dem möglichst steil in die Linse eingesenkten v. Graefe'schen Messerchen die Kapsel in ihrer ganzen Ausdehnung gespalten. Gleichzeitig wird die Linse in $\frac{3}{4}$ ihrer Dicke eingeschnitten. Nachdem der Humor aqueus beim Herausziehen vollständig abgelassen ist, findet die Trituration durch Reibung mit der Spitze des Zeigefingers über die geschlossenen Augenlider statt. Diese werden mit Jodoform bestreut, ein Verband mit Heftpflaster befestigt. Pat. erhält am Abend unter Verbandwechsel Atropineinträufelung, bleibt bis zum nächsten Morgen zu Bett. Wenige Tage darauf, nachdem sich bei durchfallendem Licht die völlige Trübung der Linse ergeben hat, erfolgt die Ausziehung der weichen Linse mittelst Lanzenschnitt. Die leichten Trübungen feiner zurückgebliebener Linsenreste überlässt man am besten sich selbst und schreitet zu einer Nachstar-Operation erst, wenn auch die leisesten Reizerscheinungen geschwunden sind.

Veränderter Chemismus der Linse oder zu rasche Quellung zwingen zu Aenderungen im Gange des Verfahrens. Wenn Linsentheile, die im Moment des operativen Eingriffs hinter die Iris treten, beträchtlich sind, liegt die Gefahr der Cyclitis selbst mit nachfolgender Drucksteigerung vor, doch brauchte M. nur einmal zur Ausführung einer Iridectomy zu schreiten. Bei der relativ spät erfolgenden Nachstar-Operation benutzt M. stets das v. Graefe'sche Messerchen zu einer Spaltung der Kapsel in ihrer ganzen Breite, bei besonderen Nachstarformen führt er Iridotomy aus.

M. operirt grundsätzlich nur beide Augen und zwar möglichst gleichzeitig, da sonst das kurzsichtig bleibende Auge das operirte zwingt, sich dem Gegenstand wie früher zu nähern und so in Zerstreuungskreisen zu sehen. Auch macht eine einseitige Operation den erstrebten binocularen Sehaect unmöglich.

Schlechtes Sehvermögen ist kein Hinderniss für die Vornahme des Eingriffs, auch hochgradige Chorioideal-Atrophie soll es nicht bilden. Gerade im letzten Falle bedarf es einer Aenderung des bisherigen Refraktionszustandes, um dem Zerstörungsprocess Einhalt zu thun. Die Verbesserung der Sehkraft durch die Operation ist meist beträchtlich, die Myopie vermindert sich im Durchschnitt um 15—16 Dioptrien. Die Wahl des Zeitpunktes für die Entfernung der Linse ist individuell verschieden, bei Kindern drängt schon ein geringerer Myopiegrad dazu, als bei Erwachsenen.

Die Operation ist auch bei Keratoconus mit gleichzeitiger Kurzsichtigkeit von Vortheil, besonders für des Verf.'s eingreifende Behandlung. Von den weniger eingreifenden Verfahren hält er das Hirschberg'sche, die Spitze des Hornhautkegels durch Galvanocaustik in ein feines Narbengewebe zu verwandeln, für das beste.

Den nächsten Abschnitt widmet Verf. der Besprechung von Maassregeln, die Entstehung der Kurzsichtigkeit und ihrer Complicationen möglichst zu verhüten. Den Schluss bildet eine Aufstellung der Fälle, die er der Operation gegen Kurzsichtigkeit unterworfen hat und er endet, nicht ohne der Verdienste Fukala's, die Frage wieder in Fluss gebracht zu haben, zu gedenken.

Spiro.

Journal-Uebersicht.

I. Zehender's klinische Monatsblätter für Augenheilkunde. 1897. Januar.

- 1) Zur Pathologie des Ectropium sarcomatosum, von K. Rumschewitsch.

Bei Ectropion des unteren Lides besteht eine Schwellung der Bindehaut, welche durch Wucherung des adenoiden Gewebes im Bereiche des orbitalen Tarsusrandes und der Uebergangsfalte bedingt ist. Die Erkrankung der Krause'schen Drüsen spielt, widersprechend der Ansicht von Wolfring, keine allzugrosse Rolle bei Entstehung der Ectropien des unteren Lides; weil diese Drüsen im unteren Lid eine relativ unbedeutende Grösse besitzen, und weil die Wucherung des adenoiden Gewebes mit der Zelleninfiltration um die Ausführungsgänge der Drüsen nichts gemein hat.

2) Beitrag zur Ptoſis-Operation, von Dr. Kempner.

Es handelt ſich um eine periphere Lähmung des Levator palpebrarum nach einem Trauma bei einem 25jährigen Manne. Nach Ausführung der von Birnbacher angegebenen Operationsmethode der Ptoſis wurde der Zuſtand dauernd gebessert.

3) Doppelseitige Ptoſis traumatiſchen Urſprungs, von Demſelben.

Ein Jahr nach einem Schlag auf den Kopf trat bei einem 28jährigen Manne doppelseitige Ptoſis auf. Anderweitige Lähmungserscheinungen ließen ſich nicht conſtatiren. Jedenfalls beruhte hier die Lähmung auf centraler Baſis. Durch die Pagenstecher'sche Operation wurde der Zuſtand gebessert.

4) Ein Fall von Erblindung und Ptoſis beider Augen aus unbekannter Urſache mit Ausgang in Heilung, von Demſelben.

Bei einem 16jähr. Lehrling war ziemlich plötzlich Erblindung und Ptoſis beider Augen eingetreten ohne ophthalmoſkopischen Befund. Nach Anwendung indifferenten Mittel verſchwand die Blindheit ſowohl wie die Ptoſis im Verlauf eines halben Jahres.

5) Ein ſeltener Fall von Keratitis parenchymatoſa, von E. Stern.

Eine 18jähr. Perſon erkrankte an beiderſeitiger Keratitis parenchymatoſa. Symptome von Lues ließen ſich nicht nachweiſen, doch litt die Patientin nach der Revaccination ſeit 6 Jahren an Urticaria haemorrhagica. Auf letztere Affection führt Verf. die Keratitis zurück, zumal auch im Hornhautparenchym vorübergehende Blutungen beobachtet worden waren.

**6) Das ſichelförmige Flimmerscötom Listing's, von W. Zehender.
Horſtmann.**

II. v. Graefe's Archiv f. Ophthalmologie. XLII. 3.

1) Ueber Faltungstrübungen der Hornhaut, von Prof. Otto Schirmer in Greifswald.

Sch.'s Unterſuchungen beſtätigten, daſs, wie zuerſt von Heſs angegeben wurde, die nach Star-Extractionen auftretenden ſtreifigen Trübungen der Hornhaut auf Falten beruhen, an deren Bildung ſich die Membr. Descem. und die tieferen Hornhautlamellen theilnehmen. Sonſtige Veränderungen fehlen, und der Eindruck der Trübung wird durch unregelmäßige Lichtbrechung hervorgerufen: Die häufig zwiſchen den Streifen ſichtbare diffuse Trübung beruht dagegen auf Quellung und Auseinanderweichen der Hornhautlamellen und entwickelt ſich nur dann, wenn Läsionen des Endothels des M. Descem. ſtatigefunden haben: (Leber.) Verf. ſieht als Urſache der Streifenbildung Narbenschrumpfung an. Vor Verſchluss der Wunde treten keine Streifen auf. (Knies.) Entzündung fehlt, daher iſt die Bezeichnung „Streifenkeratitis“ nicht zutreffend.

Die bei Ulc. ſerp. auftretenden Streifentrübungen läßt Verf. ebenfalls durch Faltungen der Descem. entſtehen. Bei 18 Kaninchenverſuchen traten allerdings nur 2mal Trübungen auf, und konnte nur an einem Auge geringe Faltenbildung nachgewieſen werden: Die Streifen liegen aber ſämmtlich in der Ebene der Descem. und können, da ſie bei durchfallendem Lichte hell erſcheinen, nicht

durch wirkliche Trübungen, sondern nur durch Anomalien der Lichtbrechung hervorgerufen werden. Ferner giebt es keine präformirten Räume im Hornhautparenchym, welche der zum Geschwürsrande radiären Anordnung der Streifen entsprechen.

Verf. beschreibt ausserdem eine eigenthümliche Hornhauttrübung, welche er als felderförmige bezeichnet und ebenfalls auf Faltung der M. Descem. zurückführt. Es handelt sich um eine in den tieferen Schichten der Hornhaut gelegene, nach den Rändern hin weniger dichte Trübung, welche durch gerade Linien in verschieden gestaltete Felder eingetheilt wird. Die Trennungslinien sind bei seitlicher Beleuchtung dunkel, bei durchfallendem Lichte ziemlich durchsichtig. Die Faltungen der Descem. konnten in zwei Fällen von perforirenden Bulbusverletzungen am frischen Präparate und nach Formolhärtung nachgewiesen werden. Die Trübung der Hornhaut beruht auf Oedem. Rückbildung ist möglich und erfolgte in einem Falle derart, dass nach Aufhellung der Hornhaut die Streifen noch eine Zeit lang bestehen blieben.

In einem anfangs glaucomatösen, später phthisisch gewordenen Bulbus, welcher in vivo eigenthümliche streifige Hornhauttrübungen gezeigt hatte, fand Verf. als Ursache derselben Falten der Bowman'schen Membran und dadurch bedingten unregelmässigen Verlauf der oberflächlichen Hornhautlamellen.

2) Ueber secundär-atrophische Vorgänge in den Ursprungskernen der Augenmuskelnerven, von Dr. Theod. Sachs, Privatdocent für Augenheilkunde an der Univ. Innsbruck.

Untersuchung von drei Fällen. 1. Gliom, Exenteratio, Exitus nach 69 Tagen. 2. Basale Geschwulst der Dura mater, Compression des rechten Abducens. 9 Monate nach dem Auftreten der Abducenslähmung Tod. 3. Ein ätiologisch nicht ganz aufgeklärter Fall von Abducenslähmung, welche 3 Jahre bestand; wahrscheinlich periphere Neuritis. In allen drei Fällen fehlten entzündliche Processe gänzlich, im dritten bestand zur Zeit der Untersuchung ausgesprochene Atrophie.

Uebereinstimmend fand sich eine atrophische Kernerkrankung. Die Zellen zeigten anfangs Schwund der Fortsätze und wurden durch Anilin dunkler gefärbt, später Verkleinerung des Protoplasmas und Atrophie der intranuclearen Nervenfasernetze. Es handelte sich aber nicht um aufsteigende Atrophie, sondern nach Läsion einer peripheren Stelle erkrankte zunächst der Kern und von diesem aus entwickelte sich die Degeneration „cellulifugal“.

In Uebereinstimmung mit anderen Forschern fand Verf. den Abducenskern gleichseitig, den Trochleariskern gekreuzt und den Ursprung des Oculomotorius theilweise gekreuzt. Den oberen lateralen Oculomotoriuskern (Durkschewitsch) fand Verf. völlig intact und bezweifelt daher seine Zugehörigkeit zu den Orbitalgebilden.

(Fortsetzung folgt.)

Vermischtes.

1) Der Herausgeber bittet freundlichst jeden seiner Leser, auf einer Postkarte ihm mitzuthellen, wie viele Fälle von Trachom er auf 1000 Augenkranke beobachtet.

2) Von Herrn Dr. E. Täuber, Privatdocent der Chemie an der technischen Hochschule zu Berlin, erhielt ich, als Ersatz des CocaIn, die 1proc. Lösung des salzsauren p-Diäthoxyäthyldiphenylamidin, der Kürze wegen als Amidin bezeichnet. $\frac{1}{2}$ bis 1 Minute nach der Einträufung von 2—3 Tropfen war vollständige Unempfindlichkeit der Augapfelvorderfläche eingetreten, so dass man

Fremdkörper aus der Hornhaut, auch bei sehr empfindlichen Kranken, ohne dass sie das Geringste empfanden, herausnehmen konnte. Die Unempfindlichkeit dauert 10 Minuten. 12 derartige Versuche wurden gemacht. Das Mittel hat mehrere gute Eigenschaften: es kann gekocht werden; verengt öfters die Pupille; wirkt auch bei entzündlicher Röthung der Bindehaut, so dass ein gereizter Verletzungstar bequem ausgezogen werden konnte. H.

Bibliographie.

1) Die Localisation der geistigen Vorgänge, insbesondere der Sinnesempfindungen des Menschen; Vortrag auf der 68. Naturforscherversammlung in Frankfurt, gehalten von Dr. Paul Flechsig, o. ö. Professor an der Universität Leipzig. Für die Localisation der Hirnfunctionen kann die Hirnanatomie zur Grundlage gemacht werden, da die Rindengebiete der Sinne scharf abzugrenzen sind. Besonders den Untersuchungen F.'s, welcher fötale Gehirne studirte und die so gewonnenen Ergebnisse mit denen der Türk'schen Degenerationsmethode und der klinischen Forschung verglich, haben wir die Kenntniss der genauen Lage der Seh-, Hör-, Riech- und Körperfühlsphäre zu verdanken. Diese letztere ist das Rindengebiet, in welchem alle von den hinteren Wurzeln ausgehenden Bahnen endigen und in welchem auch die motorischen Regionen liegen. Da ausserdem nahe Beziehungen zur Athmungsmuskulatur und zum Gefässapparat bestehen, so ist es sehr wahrscheinlich, dass diesem Centrum beim Bewusstwerden der die Affecte begleitenden körperlichen Vorgänge eine wichtige Rolle zufällt. Die nicht localisirten Triebgefühle, jene dumpfen Sensationen, die als allgemeine, vage Unruhe wahrgenommen werden, entstehen wohl durch directe Reizung des Centralorgans. Die dabei auftretenden Bewegungen gehen nicht alle von der Rinde aus. Für diese Bewegungen ist die Thatsache von Wichtigkeit, dass in der Oblongata sehr früh Gruppen von Zellen sich differenziren, deren Axencylinderfortsätze in Fasern der Vorderseitenstränge übergehen und dass diese centrifugalen Leitungen früher Markscheiden besitzen, als die centripetalen der hinteren Wurzeln. Für die niederen Hirntheile ist also die Autonomie die Primärform der motorischen Thätigkeit, im Gegensatz zur Hirnrinde, wo die motorischen Bahnen erst nach den sensibeln leitungsfähig werden, die Primärform also der Reflex ist. Alle Sinnescentren sind voneinander durch „Restgebiete“ getrennt. Diese entwickeln sich später als erstere, sind arm an Projectionsfasern, aber es münden sehr zahlreiche „Associationsfasern“ aus den benachbarten Sinnescentren in sie ein, wodurch letztere indirect miteinander verbunden werden. Diese „Associationscentren“ haben die Erregungszustände verschiedener Sinnessphären zu associiren. Diese zunächst durch anatomische Befunde gewonnene Anschauung wird durch klinische Thatsachen befestigt. Bei Zerstörung der zwischen Seh-, Hör- und Tastphäre gelegenen „hinteren grossen Associationscentren“ bestehen Störungen des Gedächtnisses und der Association. Dieses Rindengebiet hat demnach wohl die Vorstellungen äusserer Objecte zu bilden, zu sammeln, zu verknüpfen u. s. w. In seinen Functionskreis fällt das positive Wissen, die phantastische Vorstellungsthätigkeit u. s. w., überhaupt „die wesentlichsten Bestandtheile dessen, was die Sprache als „Geist“ bezeichnet.“ In das frontale Associationscentrum treten Fasern aus allen Theilen der Körperfühlsphäre, so dass dem Stirnhirn Gedächtnisspuren aller bewussten körperlichen Erlebnisse sich einprägen können. Mit Zerstörung des Stirnhirnes fällt die persönliche Antheilnahme an den Vorgängen fort. Dieses Centrum ist somit wahrscheinlich „in hervorragender Weise an dem

Gefühls- und Willensacte vorstellenden, dem aus sich heraus kommend und anregend wirkenden Ich theilhaftig.“ Auch die Elementarstruktur der Sinnescentren zeigt charakteristische Verschiedenheiten. Hochinteressant sind die aus einer Verbindung der Centren nach Lage und Ausdehnung sich ergebenden Gesichtspunkte. Als wichtigste zeigt sich die Körperfühlsphäre, die grösser als alle übrigen zusammen ist und in ihrem Centrum liegt. Sie besitzt die reichlichsten Associationssysteme, Fasern aus der gesamten Rinde laufen in ihr zusammen. Bei der Bedeutung der Körperfühlsphäre für die auf Eindrücken der hinteren Wurzeln sich aufbauende Ichvorstellung wird diese Centralisation des Seelenorgans verständlich. „Sie ist die einzige für die geistige Entwicklung absolut unentbehrliche Sinnessphäre.“ Da sich beim Fötus als erstes System jene Fasern entwickeln, welche Eindrücke aus dem eigenen Körper vermitteln, so fällt der Körperfühlsphäre von vornherein die „Führung zu, und sie behält sie als Hauptträger des Selbstbewusstseins auch durch das ganze Leben hindurch — zumal aus ihr auch alle für das „Handeln“ wichtigen motorischen Leitungen hervorgehen.“

Dr. Ginsberg.

2) Die Functionsprüfung des Auges und ihre Verwerthung für die allgemeine Diagnostik, von Dr. Otto Schwarz, Privatdocent in Leipzig. Im vorliegenden ersten Theil, welcher die „Grundzüge der Optik des Auges“ behandelt, hat Verf. mit Erfolg sich bemüht, unter möglichster Vermeidung von Formeln durch geometrische Entwicklung der optischen Gesetze auch für den mathematisch nicht Vorgebildeten — das Buch ist für Studierende und praktische Aerzte bestimmt — eine klare Darstellung zu erzielen. Der zweite Theil soll die Functionsprüfungen und Störungen, der dritte deren Verwerthung für die Erkennung von Krankheiten des Sehorgans und des übrigen Körpers umfassen.

Dr. Ginsberg.

3) Anleitung zur Berechnung der Erwerbsfähigkeit bei Sehstörungen, von Dr. med. Arthur Groenouw, Privatdocent der Augenheilk. a. d. kgl. Universität Breslau. Im ersten Theile werden die einfachen und zweckmässigen Formeln begründet. Die Erwerbsfähigkeit wird dem „erwerblichen Sehaft“ direct proportional gesetzt. Konkurrenzfähigkeit, Muskelverhältnisse u. a. werden in die Formel nicht aufgenommen, für die Anrechnung dieser Umstände aber Grundsätze und Grenzwerte aufgestellt, die sich meist auf thatsächliche Beobachtungen stützen. Der zweite Theil enthält eine durch Beispiele erläuterte Anweisung zur Feststellung der Erwerbsfähigkeit im einzelnen Falle. Zwölf Tabellen, in denen die in Betracht kommenden Werthe, nach den aufgestellten Formeln gewonnen, dargestellt sind, sind als erwünschte Beigabe zu bezeichnen.

Dr. Ginsberg.

4) Die Functionsprüfung des Auges, von Dr. Anton Elschmig, Privatdocent in Wien. Das Buch soll vorzugsweise dem Studierenden dazu dienen, sich in diesem beim ophthalmologischen Unterricht und in den Lehrbüchern nur gelegentlich berührten Gebiete zu unterrichten; es wird aber auch dem praktischen Arzt vielfach von Nutzen sein. Es behandelt nicht nur die Prüfung der Refraction, Accommodation, Sehschärfe, des Licht- und Farbensinnes, der Gesichtsfelder u. s. w., sondern auch die des Muskelapparates, die Untersuchung des Binocularsehens u. s. w. Aus der Optik sind nur die unumgänglich notwendigen Begriffe und Thatsachen dargestellt und geometrisch erläutert.

Dr. Ginsberg.

Um Einsendung von Separatabdrücken wird gebeten.

Verlag von Voss & Comp. in Leipzig. — Druck von Metzger & Wittig in Leipzig.

Centralblatt für praktische AUGENHEILKUNDE.

Herausgegeben von

Prof. Dr. J. Hirschberg, Geh. Med.-Rath, in Berlin.

Unter ständiger Mitwirkung der Herren Dr. ANOKH in München, Dr. BERGER in Paris, Prof. Dr. BERNBACHER in Graz, Dr. BRAILLY in London, Prof. Dr. H. COHN in Breslau, Doc. Dr. CL. DU BOM-REYMOND in Berlin, Dr. DAHRENSTADT in Herford, Doc. Dr. E. EMMERT in Bern, Dr. GINSBERG in Berlin, Prof. Dr. GOLDSCHMIDT in Budapest, Dr. GORDON NORRIS in Kopenhagen, Prof. Dr. HORSTMANN in Berlin, Dr. ISSIGONIS in Smyrna, Prof. H. KNAFF in New York, Prof. Dr. KRÜCKOW in Moskau, Dr. KUTHE in Berlin, Dr. LANDAU in Coblenz, Prof. Dr. MAGNUS in Breslau, Surg. Capt. F. P. MAYNARD in Calcutta, Dr. MICHAELSEN in Görlitz, Dr. VAN MILLINGEN in Constantinopel, Dr. MOLL in Berlin, Prof. Dr. J. MUNK in Berlin, Dr. NEUBURGER in Nürnberg, Dr. PELTISOHN in Hamburg, Doc. Dr. PESCHEL in Turin, Dr. PUTSCHER in Klagenfurt, Dr. M. REICH in Charkow, Dr. SCHERER in Oldenburg, Prof. Dr. SCHENKEL in Prag, Doc. Dr. SCHWAB in Leipzig, Dr. SPIRO in Berlin, Dr. STIEL in Köln.

Monatlich ein Heft. Preis des Jahrganges 12 Mark. Zu beziehen durch alle Buchhandlungen des In- und Auslandes und die Postanstalten des Deutschen Reiches.

Februar.

Einundzwanzigster Jahrgang.

1897.

Inhalt: Originalmittheilungen. I. Ueber die Ursache und die Behandlung der Körnerkrankheit des menschlichen Auges. Von Prof. Dr. Burchardt. — II. Ein neues Verfahren zur Transplantation des Cilienbodens, Plastik des Lidrandes. Von Dr. Emanuel Machek, Primararzt des Landesospitals in Lemberg. — III. Beitrag zur Kenntniss der Pathologie der Meibom'schen Drüsen. Von Doc. Dr. Mitvalský in Prag.

Klinische Beobachtungen. I. Papillom der Bindehaut, von Dr. med. O. Stuelp. — II. Embolie eines Astes der Art. central. retinae nach normal verlaufenem Wochenbett, von Dr. med. O. Stuelp. — III. Zur Kenntniss der Iritis toxica, von Dr. Richard Hilbert.

Neue Instrumente, Medicamente etc. I. Ueber p-Diäthoxyäthyldiphenylamin, ein neues locales Anästheticum, von Dr. E. Täuber. — II. Versuche mit dem örtlichen Betäubungsmittel Holocaïn, von Dr. R. Kuthe.

Neue Bücher.

Journal-Übersicht. v. Graefe's Archiv f. Ophthalmologie. XLII. 8. (Schluss.)

Vermischtes. Nr. 1—4.

Bibliographie. Nr. 1—5.

I. Ueber die Ursache und die Behandlung der Körnerkrankheit des menschlichen Auges.

(Erweiterung eines in der November-Sitzung der Berliner ophthalmologischen Gesellschaft gehaltenen Vortrages.)

Von Professor Dr. Burchardt.

Am 9. September 1896 habe ich in Schnitten, welche ich mit dem Gefrier-Mikrotom durch Körner (Follikel), die mit dem dieselben deckenden Epithel von dem unteren Lide des linken Auges eines aus Westpreussen

stammenden Mädchens (Clara Cz., geb. 3./I. 1886) entnommen waren, gelegt hatte, eigenthümliche Gebilde gefunden, die ich weiter unten näher beschreiben werde und die ich für die Ursache der Körnerkrankheit halte. Zunächst muss ich erwähnen, dass ich weder früher, noch später je so zahlreiche Körner in den Lidern eines Trachomkranken gefunden habe, wie bei Clara Cz. Ohne dass eine nennenswerthe Entzündung bestand, war die Bindehaut der Lider wie mit Körnern gepflastert. Zum Theil bedeckten Körner, die in vorspringenden Falten eingebettet waren, andere tiefer gelegene Körner. Die Hornhäute waren dabei ganz frei von Pannus, obschon die Krankheit schon seit 2 Jahren bestehen sollte.

Die Schnitte habe ich in verdünntes Formalin gelegt und zum Theil durch Zusetzen einer geringen Menge LÖFFLER'scher Methylenblaulösung leicht grün gefärbt. Ich fand nun bei Anwendung einer 500fachen Vergrösserung innerhalb des Epithels, welches die Kuppen der Körner bedeckte, eine grosse Menge, ja geradezu Heerden von vorwiegend ovalen Körpern, die in ungefärbten Präparaten blassrosa aussahen. Dieselben sind scharf begrenzt, meistens zwischen $\frac{1}{70}$ bis $\frac{1}{40}$ mm lang und etwa $\frac{2}{3}$ so breit wie lang, kernlos und anscheinend derb, da sich Umhüllungshaut und Inhalt nicht unterscheiden lassen. Das Innere der Körper zeigt bisweilen eine unregelmässige, wie fein gekritzelt aussehende Zeichnung. Die Körper liegen vorwiegend einzeln. Bisweilen habe ich aber auch zwei bis vier solcher Körper innerhalb einer gemeinschaftlichen breiten Grenzlinie eingeschlossen gesehen. Dieselben sind in solchen Fällen gegen einander abgeplattet. Die Körper heben sich sehr deutlich von den durchschnittlich viel kleineren Kernen der Epithelzellen ab.

Diese selben Körper habe ich seitdem in allen von mir mikroskopisch untersuchten Fällen von gut charakterisirter Körnerkrankheit (Trachom) wieder gefunden. Es sind dies im Ganzen 11 Fälle gewesen. Wegen des ausnahmslosen Vorkommens dieser Gebilde bei der Körnerkrankheit halte ich es für ganz sicher, dass sie mit dieser Krankheit in ursächlichem Zusammenhange stehen. Allerdings habe ich der Anforderung, die Körper weiter zu züchten und durch Impfung von so erzielten Reinculturen die Krankheit neu zu erzeugen, nicht erfüllen können. Es würde ein Unrecht gewesen sein, ein gesundes Auge mit der Körnerkrankheit anzustecken. Ich habe nur den einen Versuch gemacht, Follikelmasse, die ich von den Augenlidern von Kranken entnommen hatte, in die äussere Haut derselben einzureiben. Denn ich hielt wegen der Aehnlichkeit meiner Trachomkörper mit den allerdings durchschnittlich grösseren Molluskumkörpern es für möglich, dass auf diese Weise ein an sich harmloses Molluscum contagiosum erzeugt werden könnte. Ich hielt mich hierzu auch deswegen für aufgefordert, weil ich früher bei einzelnen Kranken, die an Trachom litten, Molluscum contagiosum beobachtet hatte. Meine Impfversuche sind aber

ganz negativ ausgefallen. Da sich indessen meine Trachomkörper von allem Anderen, was sonst im Bindehautsack des Menschen vorkommt, auf das Deutlichste unterscheiden und sich nur, dafür aber auch ausnahmslos, in dem Epithel der Trachomfollikel finden, so habe ich nicht den geringsten Zweifel, dass die Körper die Ursache des Trachoms sind.

Da die Trachomkörper verhältnissmässig gross und leicht zu finden sind, wenn man sie zu suchen versteht, so muss ich noch erklären, weshalb sie bisher sich der Beobachtung haben entziehen können. Die Erklärung ist im Ganzen einfach. Man hat nach anderen Dingen, nämlich Kokken und Bakterien, und überdies am falschen Orte, nämlich theils in der Flüssigkeit des Bindehautsackes, theils in dem weichen Inhalt der Follikel gesucht. Darüber hat man es unterlassen, das Epithel, welches die Follikel deckt, zu durchmustern, obgleich es eigentlich nahe lag, daran zu denken, dass die Krankheitserreger durch das Epithel hindurchwandern und hier zu fassen sein müssen. Mir ist es im Wesentlichen nicht anders ergangen, als anderen Forschern, und es ist weniger planmässige Ueberlegung, als ein Zufall gewesen, der mich die Trachomkörper finden liess.

Ganz bedeutend ist die richtige Erkenntniss der Verhältnisse auch dadurch behindert worden, dass in gutem Glauben an die Richtigkeit der Befunde früherer sorgfältiger Beobachter die weiche Masse des eigentlichen Korns für eine Ansammlung von Rundzellen gehalten worden ist. In der That ist die Aehnlichkeit auch gross. Indessen ist es leicht, bei genauerem Zusehen sich davon zu überzeugen, dass hier ein Irrthum obwaltet. Die vermeintlichen Rundzellen nehmen in verdünntem Formalin unregelmässige, bald eingebogene, bald fast eckige Formen an und sind in diesem Zustande nur etwa je $\frac{1}{140}$ bis $\frac{1}{180}$ mm gross (also kleiner als Rundzellen). Sie zeigen nach Formalinbehandlung auch bei Färbung mit Methylenblaulösung keinen Kern. Wenn man sie in physiologischer Kochsalzlösung untersucht, so erscheinen sie vorwiegend länglich oval. Einzelne sind sogar sehr lang gestreckt. Auch bei Untersuchung in physiologischer Kochsalzlösung habe ich, allerdings ohne Anwendung von Färbemitteln, Kerne nicht wahrgenommen. Schon bei 300facher Vergrösserung erscheint die Oberfläche der einzelnen ovalen Gebilde leicht uneben, wie mit feinsten flachen Höckern besetzt. Auf dem zwischen 32 und 40° warmen Objecttisch habe ich bei stundenlanger Beobachtung keine Eigenbewegung der vermeintlichen Rundzellen wahrgenommen. Wegen der Kleinheit, der längsovalen Form und der unebenen Oberfläche dieser Gebilde halte ich diese nicht für Rundzellen (Leucocyten), sondern für Abkömmlinge der ansteckenden Mikroorganismen, welche die Ursache des Trachoms sind.

Wie die Entwicklung dieser Gebilde vor sich geht, darüber kann ich für jetzt nur Vermuthungen aussprechen. Offenbar wird bei der Einwanderung der ansteckenden Keime das Epithel zuerst angegriffen. Dasselbe

erleidet, wie die alltägliche Erfahrung lehrt, dabei zunächst gewöhnlich keine gröberen Veränderungen. In den Fällen wenigstens, die ohne heftige Entzündung verlaufen, bleibt bekanntlich der Glanz und die Glätte der Epitheloberfläche erhalten. Ich vermute, dass die ansteckenden sehr kleinen Keime in mässiger Zahl das Epithel durchwandern, hinter demselben angelangt sich stark vermehren und vergrössern und so die dem unbewaffneten Auge sichtbaren Trachomkörner (Follikel) bilden, welche das Epithel vorbeulen und sich zugleich in das Bindegewebe einbetten.

In den Beschreibungen, welche die Lehrbücher der Augenheilkunde über die Anatomie der Follikel bringen, wird die Sache so dargestellt, wie wenn der eigentliche Follikel von dem Epithel durch eine bindegewebige Schicht gänzlich getrennt ist. Ganz besonders deutlich ist dies von meinem verehrten Lehrer HORNER in GERHARDT's Handbuch der Kinderkrankheiten (Bd. V. Abth. 2. S. 308) ausgesprochen. Diese Angabe ist aber nicht ganz richtig. Bei fast allen Follikeln, die ich in möglichst parallele Schnitte zerlegt habe, berührte die eigentliche Follikelmasse in grösserer oder geringerer Ausdehnung unmittelbar das Epithel. Mehr seitlich war dann allerdings eine Bindegewebsschicht zwischen Epithel und Follikel vorhanden. Gerade dies gegenseitige Lagerungsverhältniss ist es, welches mich zu der Vermuthung drängt, dass die ansteckenden Keime sich zunächst unmittelbar hinter dem Epithel zum Follikel vermehren und schliesslich in grosser Zahl, soweit sie dazu reif geworden sind, wieder in das Epithel gelangen und hier die Heerden von Trachomkörpern bilden, die ich in dem Epithel in meinen mikroskopischen Präparaten gefunden habe. Aus den nunmehr herangewachsenen Trachomkörpern, welche an Grösse die ovalen Gebilde des Follikels bis um das Vierfache übertreffen, findet dann vermuthlich die Auswanderung der ansteckenden Brut in den Bindehautsack hinein statt.

Ist bei der ersten Ansteckung einer vorher gesunden Bindehaut nur eine geringe Zahl von Keimen thätig, so verläuft vermuthlich die Entwicklung langsam und ohne erhebliche Entzündung. Es ist mir aber wahrscheinlich, dass bei gleichzeitiger Einwanderung einer sehr grossen Zahl von ansteckenden Keimen das Bild des acuten entzündlichen Trachoms zu Stande kommt. Hier werden durch die allgemeine Schwellung und die Blutfülle der Bindehaut die Follikel so verdeckt, dass man sie nur äusserst schwer findet. Es kann selbst der Anschein einer Blennorrhoe entstehen.

In dem Vorstehenden habe ich mich bemüht, meine thatsächlichen Befunde und die auf dieselben sich stützenden Vermuthungen auseinander zu halten. Zu grösserer Sicherheit will ich, um nicht missverstanden zu werden, noch bemerken, dass die Befunde sich auf die Trachomkörper im Epithel, auf die besonderen Eigenthümlichkeiten der ovalen, in den Follikeln enthaltenen Gebilde und auf die unmittelbare Berührung des Epithels und

der in ihm enthaltenen Trachomkörper mit dem Follikel beschränken. Die ovalen Gebilde des Follikels und die Trachomkörper halte ich für Sporozoën, speciell für Coccidien.

Für die Behandlung folgt, dass die Follikel und das dieselben unmittelbar bedeckende Epithel der Sitz der ansteckenden Keime der Krankheit sind und dass diese Keime hier vernichtet werden müssen. Diese Aufgabe würde in geradezu idealer Weise gelöst werden, wenn wir, wie z. B. bei der Krätze, Mittel besässen, welche die ansteckenden Lebewesen tödteten, ohne das dieselben beherbergende Gewebe der Bindehaut zu schädigen. Vorläufig kann ich noch nicht behaupten, dass solche Mittel vorhanden sind, und ich halte es daher zur Zeit noch für nöthig, die Follikel und das sie deckende Epithel mit möglichster Schonung des umgebenden Gewebes zu zerstören. Am besten gelingt dies mittelst eines sehr dünnen (kaum 0,2 mm dicken) Galvanocauter-Drahtes. Ausschneiden der Follikel macht viel umfangreichere Zerstörungen. Verwerflich ist das Ausschneiden der Uebergangsfalten. Es ist unbegreiflich, wie dies Verfahren, welches in ausgedehntem Maasse unnöthiger Weise das gesunde Gewebe mit einem Theile des kranken Gewebes rücksichtslos vernichtet und das darum als barbarisch zu bezeichnen ist, sich so lange, wie es der Fall gewesen ist, hat in Ansehen erhalten können. Auch das kräftige Abreiben der Bindehaut der Lider mit Sublimatlösung setzt, wie ich an einzelnen auswärts behandelten Fällen gesehen habe, grosse Narben, ohne jedoch die Krankheit zu heilen. Denn ich habe ebenso wie bei den mit Ausschneiden der Uebergangsfalten behandelten Kranken, so auch bei den mit Abreibungen behandelten neben ausgedehnten Narben grosse und zahlreiche Follikel gefunden. Gegen die Methode des Ausquetschens der Follikel mittelst der KNAPP'schen Rollpincette habe ich nur das anzuführen, dass hier das mit Trachomkörpern reichlich durchsetzte Epithel und somit auch die Ursache des Trachoms grösstentheils erhalten bleibt.

Ich habe, weil mir aus den angeführten Gründen die andern Behandlungsmethoden nicht geeignet erschienen, das von mir schon seit vielen Jahren geübte Ausbrennen der Follikel beibehalten. Dies Ausbrennen geschieht, nachdem die Bindehaut gefühllos gemacht ist. Schwierig ist mitunter das Auffinden der Follikel, besonders bei acutem entzündlichen Trachom und ferner bei denjenigen Fällen, bei denen die Bindehaut in Folge von Narben glatt und eben erscheint, während doch an einzelnen Stellen noch grosse Follikel verborgen liegen. Hier thut focale Belichtung viel, um an der durchscheinenden Beschaffenheit solcher Stellen die Follikel erkennbar zu machen. Auf Uebung und Erfahrung kommt natürlich auch viel an. Der Galvanocauter leistet oft denselben Dienst, wie die Probe beim Exempel. Denn jeder grosse Follikel lässt beim Einsenken des glühenden Platinadrahtes einen weissen käseartigen Brei austreten. Bei

kleinen Follikeln fehlt dies Zeichen. Der Galvanocauter bedingt eine nur sehr mässige Reizung. Ich habe in einer Sitzung an den Lidern eines Auges mitunter über 150 Follikel ausgebrannt, und doch habe ich am nächsten Tage nie mehr als eine geringe Schwellung der Lider und eine mässige Absonderung beobachtet. Die Lidschwellung war spätestens 3 Tage nach dem Brennen ganz verschwunden. Das Ausbrennen der Follikel gelingt nur ausnahmsweise in einer Sitzung vollständig. Gewöhnlich sind vier bis acht Sitzungen erforderlich, die zweckmässig in Zwischenräumen von je 10 bis 14 Tagen auf einander folgen. Der Eingangs erwähnten 10jährigen Clara Cz. sind so während einer 9wöchentlichen Behandlung im Ganzen 347 Follikel ausgebrannt worden. Wer von mir galvanocaustisch geheilte Fälle nicht selbst gesehen hat, wird vielleicht meinen, dass das Ausbrennen vieler Follikel eine erhebliche Narbenschumpfung veranlassen müsse. Dass dem nicht so ist, hat die Erfahrung längst erwiesen. Ich habe bei einer erwachsenen Kranken (St.), die ich in der Berliner ophthalmologischen Gesellschaft im November 1896 vorgestellt habe, auf der Lid-Bindehaut eines Auges über 400 Follikel abgebrannt, ohne dass eine Schrumpfung der Bindehaut im Ganzen oder gar eine Behinderung der Augenbewegungen eingetreten wäre. Ueberhaupt bleiben bei Anwendung des Galvanocauters wohl einzelne punktförmige Narben zurück, aber nie eine nachweisbare Schrumpfung.

Die Behandlung in den Zwischenzeiten nach den galvanocaustischen Sitzungen habe ich bei meinen Kranken in der Charité früher in der Weise geleitet, dass 3mal täglich der Bindehautsack mit einer Lösung von Cuprum sulfuricum (1:1000) leicht gespült wurde. Unmittelbar nach der Spülung wurde Calomel vapore paratum eingestäubt, später statt des Calomels Thioform. Je mehr ich mich aber überzeugte, dass die Ursache der Körnerkrankheit nicht Spaltpilze, sondern Sporozoën sind, fing ich an, Chinolinum tannicum und Chininum tannicum einzustäuben. Das erstere Mittel erwies sich als unbrauchbar, weil es reizte und durch die Thränen bald aus dem Bindehautsack entfernt wurde. Das gerbsaure Chinin hat sich dagegen ausgezeichnet bewährt. Es übt eine andauernde Wirkung aus, weil es mitunter über 12 Stunden auf der unteren Uebergangsfalte sich in einer geringen Menge erhält. Ich habe jetzt die Spülungen mit Kupferwasser ganz eingestellt. Bei einem Kranken aus meiner Privatpraxis habe ich zufällig die Beobachtung gemacht, dass unter dem eine Woche lang fortgesetzten ausschliesslichen Gebrauch der Chinin-Einstäubungen die Follikel eines Lides, bei dem ich aus äusseren Gründen die Galvanocaustik bei der ersten Sitzung nicht hatte anwenden können, sich sehr bedeutend verkleinert hatten. Da mit der Augenkranken-Abtheilung der Charité weder Klinik, noch Poliklinik verbunden ist, so ist die Zahl der neu zugehenden Fälle von Körnerkrankheit sehr gering, und ich bin daher wegen der Kleinheit des mir zur Verfügung stehenden Beobachtungsmaterials noch nicht in der

Lage gewesen, zu versuchen, ob die Einstäubungen mit Chininum tannicum die Anwendung des Galvanocauters unnöthig zu machen im Stande sind. Jedenfalls werde ich über die Ergebnisse meiner Versuche später weiter berichten, namentlich auch über den Einfluss, den das Mittel auf frisch entstandenen trachomatösen Pannus der Hornhaut ausübt.

II. Ein neues Verfahren zur Transplantation des Cilienbodens, Plastik des Lidrandes.

Von Dr. Emanuel Machek, Primararzt des Landesspitals in Lemberg.

Die im Nachfolgenden beschriebene Art der Transplantation des Haarzwiebelbodens ist geeignet, in allen Fällen von Trichiasis und Distichiasis, welche durch Abrundung der inneren Lidkante entstanden, die einwärts gewendeten Wimpern bleibend und ohne Entstellung so zu stellen, dass sie eine Richtung einnehmen wie im normalen Auge. Das Verfahren verhütet gründlich jeden Rückfall und hat einige bedeutende Vortheile vor allen bisher geübten Methoden. Die Operation selbst bedarf wohl einiger Uebung, muss genau in der Ausführung und Dosirung der Lappen sein, doch bereitet der ganze Vorgang keine besonderen Schwierigkeiten.

Das Princip der Operation beruht darauf, dass eine umschnittene Hautinsel, welche jedoch mit ihrer Basis am Grundgewebe des Lides haftet, so verschoben wird, dass dieselbe zwischen der inneren Lidkante und dem Haarzwiebelboden zu stehen kommt und einen mehr oder weniger breiten Lidrand bildet. Um das zu ermöglichen, wird der Haarzwiebelboden in einer Strecke brückenartig vom Lide abgehoben und die Hautinsel unter der Brücke gegen den Lidrand geschoben. Einige Nähte fixiren so die verschobenen Hautpartien.

Was die Vortheile anbelangt, auf die wir noch zurückkommen, so sei nur vor der Hand bemerkt, dass die Operation keinen Substanzverlust setzt und hiermit keine Verkürzung des Lides erfolgt. Da ferner die Transplantation nur auf Verschiebung und Versetzung von Hauttheilen beruht, so entfällt die Gefahr der Vereiterung, der Nekrotisirung, der ungenügenden oder partiellen Anheilung, wodurch die Sicherheit, mit der wir vorgehen, steigt. Es kennt nämlich ein jeder Operateur aus Erfahrung die Unsicherheit derjenigen Methoden, welche zur Deckung von wundgemachten Stellen stiellose Lappen heranziehen, und wie tückisch die Zufälle sind, denen man dabei ausgesetzt ist. Ferner ist bei unserem Verfahren die Nachbehandlung kurz, ein binocularer Verband und Bettruhe überflüssig, das Aussehen nach erfolgter Heilung tadellos und ein jeder Rückfall unmöglich, da ein Hautstück, dessen Breite und Länge der Operateur bestimmt, zwischen den Cilienboden und die innere Lidkante zu stehen kommt.

Den Gedanken, die Trichiasis auf diese Weise zu operiren, gab mir die Erkenntniss folgender Thatsachen: Die Ursache der falschen Richtung der Cilien, als Endausgang von trachomatösen Infiltrationen und Wucherungen, ist die narbige Schrumpfung der Bindehaut und des Knorpels. Die unmittelbare Ursache jedoch ist die Abrundung und der Schwund der inneren Lidkante, welche durch den Schrumpfungsprocess der Bindehaut bedingt sind. In Folge dessen fehlt ein streng begrenzter, horizontal gelegener Lidrand. Derselbe neigt sich gegen das Auge oder verschwindet gänzlich. Der Mangel des Lidrandes ist die Ursache der falschen und schädlichen Richtung der Cilien. Würde es gelingen, einen der Norm entsprechenden Lidrand herzustellen mit einer scharfen inneren Lidkante, so wäre die Trichiasis behoben. Unser Verfahren ermöglicht, was wir brauchen: die Bildung eines neuen, beliebig breiten Lidrandes durch die Transplantation einer Hautinsel, und daher kann diese Operation mit Recht eine Plastik des Lidrandes genannt werden. Wie schön, rein und dauernd sich so ein Lidrand bilden kann, hat mich der Erfolg meiner Operation gelehrt.

Vorgang der Operation.

Der Einfachheit wegen folgt die Beschreibung der Operation bei totaler Trichiasis des oberen Lides. Man kann jedoch das Verfahren ebenso gut bei ausgebildeter, wie bei partieller Trichiasis und Distichiasis des oberen und unteren Lides verwenden.

1. Intermarginalschnitt. Mit einem nach der Fläche gekrümmten Lanzennmesser wird knapp vor den Mündungen der MEIBOM'schen Drüsen in den intermarginalen Saum eingestochen und der Schnitt 3—5 mm tief so geführt, dass das Lid in eine vordere und hintere Platte gespalten wird. Die vordere bildet die Haut, Muskelfasern und der Cilienboden, die hintere

der Tarsus, die MEIBOM'schen Drüsen und die Bindehaut. Dieser Schnitt wurde bekanntlich schon von PAUL von AEGINA beschrieben.

2. Unterer Lidhautschnitt (Fig. 1 *adb*). 4 bis 5 mm vom Lidrande entfernt wird die Haut über der Hornplatte parallel zu demselben durchgeschnitten und zwar von einem Winkel gegen den anderen so weit und etwas darüber, als Wimpern von abnormer Richtung vorhanden sind.

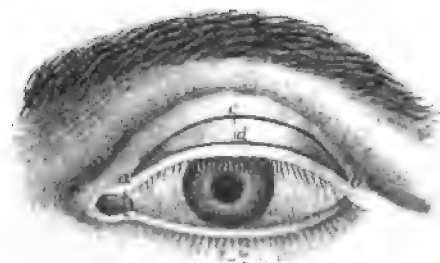

Fig. 1.

adb unterer Lidhautschnitt. *acb* oberer Lidhautschnitt. *cd* Lappenhöhe der Hautinsel.

3. Oberer Lidhautschnitt (Fig. 1 *acb*) ist ein flacher Bogenschnitt, dessen Sehne die erste (untere) Hautwunde bildet. Dessen Lappenhöhe

(Fig. 1 *cd*) kann nach Bedarf 3—4 mm und mehr betragen. Die beiden Hautschnitte begrenzen eine verschiebbare Hautinsel.

4. Bildung der Cilienbodenbrücke: Die Lanze wird in der Mitte des Intermarginalschnittes von unten nach oben so eingestochen, dass die Spitze im unteren Hautschnitte zum Vorschein kommt; durch Verschiebung der Lanze nach beiden Seiten wird der Cilienboden vom Knorpel abgetrennt, und zwar so, dass er an beiden Seiten mit dem Augenlide in Verbindung bleibt, indem er eine Brücke bildet. Unter derselben muss die Hautinsel so (nach unten gegen den Lidrand) verschoben werden, dass dieselbe zwischen dem Cilienboden und der inneren Kante des Lides zu stehen kommt. Die Verschiebung erfolgt während der Anlegung der Nähte.

5. Die Nähte: Ein Assistent hebt mittelst eines Schielhakens die Wimpernbrücke und zieht dieselbe nach oben. Der Operateur fasst mit der Pincette, welche unter der Brücke gegen den unteren Rand der Hautinsel geschoben wird, den mittleren Theil der letzteren und vereint denselben mittelst einer Naht mit der Mitte der inneren Lidkante (Fig. 2, 1).

Die zweite Naht: Die Mitte des oberen Cilienbrückenrandes wird mit der Mitte der oberen Wundleuze des Bogenschnittes vereint (Fig. 2, 2). Nun muss die Hautinsel gehörig adaptirt werden, und deren unterer Rand wird mittelst weiteren zwei Nähten an die Lidkante fixirt. Zuletzt wird die Cilienbrücke mittelst Nähten (im Ganzen drei) mit der oberen Wundleuze des Bogenschnittes vereinigt. Der untere Rand der Cilienbrücke und der obere Rand der Hautinsel adaptiren sich ohne Naht.

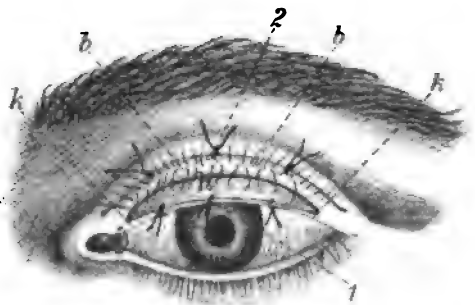

Fig. 2.

Durch diese Nähte lagern sich die verschobenen Partien der Lidhaut so an, dass zwischen der inneren Lidkante *kk* (Fig. 2) und der Wimpernbrücke *bb*, die verschobene (transplantirte) Hautinsel *h* zu stehen kommt. Diese Hautinsel bildet nach Vernarbung der Wunden einen breiten Intermarginalsaum. Da sich dieselbe später contrahirt, so verschwindet die Entstellung, welche auf Fig. 2, welche die Lagerung der Lappen unmittelbar nach der Operation vorstellt, noch zu sehen ist, ferner bildet sich auch in denjenigen Fällen, in welchen ein vollkommener Schwund der inneren Lidkante zur Entstehung der Trichiasis beigetragen hat, an der Grenze der Bindehaut und der verschobenen Hautpartie eine scharfe innere Lidkante.

Die Operation machen wir in der Regel ohne Narcose, welche nur bei

sehr empfindlichen Individuen angezeigt ist. Cocain-Einträufungen, eventuell eine schwache subcutane Cocain-Injection reicht aus. Sind die Schnitte 1—4 ausgeführt, muss eine kurze Pause gemacht werden, damit die Blutung sich stillt, welche sonst in der Ausführung der ersten Naht hinderlich ist. Bei einiger Uebung dauert die Operation sammt dem Anlegen der Nähte 10—15 Minuten. Ein leichter monoculärer Verband; die Fäden können am dritten, höchstens am vierten Tage entfernt werden.

Vortheile der Operation.

Vor allem ist hervorzuheben, dass bei dieser Operation nichts von der Substanz des Lides und der Lidhaut verloren geht, ein Vortheil, welcher in vielen Fällen, wo bereits durch Schrumpfung des Bindehautgewebes und Verbildung des Knorpels eine krankhafte Verkürzung des Lides erfolgte, zu beachten ist.

Die nach dem Lidrande verschobene Lidhautinsel giebt in Folge ihrer Adhärenz mit dem Lidknorpel die vollste Sicherheit, dass dieselbe nicht abstirbt, die Nähte gut verträgt und nachher ein frisches, gesundes und saftiges Aussehen behält. Die Erfahrung hat mich gelehrt, wie gross der Unterschied zwischen einem stiellosen Hautlappen und einer verschobenen Hautinsel, welche mit ihrer Basis am Lide haftet, ist. In keinem Falle sah ich, dass die Hautinsel nicht per primam, ganz tadellos mit den Nachbartheilen verheilt wäre. Zwar heilen auch stiellose transplantierte Hautlappen, wenn dieselben nicht zu gross sind und gut adaptirt werden, in der Regel an. Solche angeheilte Lappen schrumpfen aber viel ausgiebiger, sind dann blässer, glänzender und dünner als verschobene Hautinseln. Es scheint, dass durch die Zeit, bevor eine rechte Anheilung erfolgt, die Ernährung des stiellosen Lappens hochgradig leidet, was nicht ohne Folgen ist für das spätere Aussehen desselben. Viel weniger leidet trophisch der verschobene, obgleich umschnittene Hauttheil. Es sind wohl nicht viele Gefässe, welche vom Unterhautzellgewebe auf die Haut übergehen, doch reichen dieselben aus, um der bluthungrigen umschnittenen Hautinsel das nöthige Ernährungsmaterial zu liefern. Bei der Dosirung der Grösse und der Breite des Lappens muss der Umstand in Rechnung gezogen werden, dass die Schrumpfung der Hautinsel wohl etwas bedeutender ist, als die Schrumpfung gestielter, doch viel geringer, als die Schrumpfung transplantirter stielloser Haut und Schleimhautlappen.

Von grossem Werthe ist die Sicherheit, mit der man vorgeht. Die verschobene Hautinsel sitzt am Lide fest, verkrümmt sich nicht, rollt nicht zusammen. Sind die Nähte, welche gut vertragen werden, angelegt, so reicht, da keine Gefahr der Verschiebung der Hautlappen vorhanden ist, ein leichter Verband, auf das operirte Auge angelegt, aus. In Folge dessen kann die Operation ambulatorisch ausgeführt werden, was ich mit bestem

Erfolg gethan. Nach 48 Stunden ist auch der leichte Verband überflüssig. Operirt man nach JÄSCHE-ARLT und legt auf die Wunde des intermarginalen Saumes das aus der Lidhaut excidirte Stück, oder einen Schleimhautlappen, so müssen, falls die Einpflanzung gelingen soll, beide Augen verbunden werden, ohne dass die Sicherheit gegeben wäre, dass das angelegte Stück sich verschoben oder verkrümmt hat. Der Verband darf nicht verschoben werden, derselbe muss länger liegen bleiben, der Patient muss sich ruhig und geduldig verhalten, was bei unserem Verfahren überflüssig ist.

Die nach dem Lidrande verschobene Lidhautinsel hat in Folge ihrer Adhärenz mit dem Lidknorpel die Tendenz, die Conjunctiva des Lides, mit welcher dieselbe am Lidrande durch Nähte befestigt wird und später verheilt, hinaufzuziehen, bezw. zu evertiren. Es bildet sich in Folge dessen eine deutliche scharfe hintere Lidkante. Die nach dem Lidrande verschobene Hautinsel bildet einen breiten Intermarginalsaum. Derselbe bildet sich so deutlich und reichlich, dass eine Einschneidung oder Auswärtsspannung des Knorpels, sowie jede anderweitige operative Krümmung, ferner die Ex-cision eines keilförmigen oder anders gestalteten Theils des Knorpels überflüssig ist.

Bekanntlich berühren und reizen die feinen und kurzen Wollhaare, Lanugo, der transplantierten stiellosen Lappen das Auge recht oft und vereiteln nicht selten den Erfolg der Operation. Diesbezüglich hat unser Verfahren auch einen Vortheil. Die Richtung der Haare steht bekanntlich nicht senkrecht auf der Hautoberfläche; es stehen die Haarbälge überhaupt schief gegen die Cutis und dementsprechend haben die Haare eine gegen die Ebene der Haut schiefe Richtung. Seit ESCHRICHT spricht man daher von einem Haarstrom (MÜLLER's Archiv 1837). Nun ist der Lanugostrom der Lidhaut so gerichtet, dass die Wollhaare von der Lidspalte abgewendet sind. Verschieben wir nun eine Hautinsel gegen den Lidrand, so wachsen die Haare immer vom und niemals zum Auge. Es kann von Nutzen sein, wenn ich an dieser Stelle darauf aufmerksam mache, dass bei Transplantationen freier Hautstücke auf den Lidrand oder den Intermarginalsaum immer darauf zu achten ist, dass der Haarstrom vom Auge gerichtet ist, um so mehr, als ich öfter beobachtet habe, dass die feinsten Lanugohärchen der transplantierten Hautstücke, durch die Versetzung in neue Verhältnisse und Nachbarschaften, wahrscheinlich durch eine bessere Ernährung der Haarzwiebel, eine Anregung zum Wachsthum erhalten und viel dicker und länger werden. Diese stärker werdenden Lanugohaare reizen das Auge. Da bei unserm Verfahren die transplantierte Hautpartie nur den Intermarginalsaum bildet, so müssten diese stärkeren Lanugohaare vom Auge wachsen. Es ist jedoch fraglich, ob die Haare der verschobenen Lappen stärker sich entwickeln. Bis jetzt habe ich das nicht beobachtet.

Wird die Operation so ausgeführt, wie oben beschrieben, so wirkt dieselbe am meisten in der Mitte. Doch kann man durch die ungleiche Breite des Lappens, welcher die Hautinsel bildet, die Wirkung beliebig dosiren und die Hauptwirkung nach der Seite verschieben. Eben bei partieller Trichiasis und Distichiasis ist dieses Verfahren jedem anderen vorzuziehen. Hier ist schon nach einigen Tagen, bei totaler Trichiasis nach einigen Wochen, nichts vom früheren Leiden, nichts von der Operation zu sehen; die Hautnarbe ist nur für den Sachverständigen sichtbar; die Richtung der Cilien ist normal, der Intermarginalsaum deutlich. Höchstens ist auf derjenigen Stelle des Saumes, welcher durch Transplantation entstand, etwas von dem Secret der Talgdrüsen zu sehen. Ist die Operation gehörig ausgeführt, die Breite der Hautinsel gut bemessen, so ist das Aussehen wirklich tadellos und jeder Rückfall unmöglich, da zwischen den Cilienboden und die innere Kante des Lidrandes eine Partie von gesundem Gewebe versetzt wurde, welche die Cilien vom Auge drängt.

Wurden bei der Führung des Intermarginalschnittes und der Ablösung der Cilienbrücke vom Grundgewebe, also der Unterminirung des Cilienbodens, die Wurzeln der Cilien geschont, was in der Regel durchführbar ist, so bleiben die Cilien erhalten und wachsen in der Zukunft ganz normal. Wir haben nicht bemerkt, dass dieselben später ausgefallen wären, doch soll die Länge der Cilienbrücke nicht das Nothwendigste überschreiten, worauf wir noch zu sprechen kommen.

Modificationen der Operation.

Wir haben oben der Einfachheit wegen die typische Operation am oberen Lide beschrieben. Von diesem Typus muss jedoch je nach den Verhältnissen des gegebenen Falles Abgang genommen und der Vorgang modificirt werden. Zuerst ist hervorzuheben, dass die Länge der Brücke nicht die Länge der Hautinsel haben muss, sondern kürzer sein soll, was insbesondere bei totaler Trichiasis von Belang ist. Es handelt sich nämlich darum, dass der Cilienboden nicht auf einer allzu grossen Strecke vom Knorpel und sonstigen Gewebe des Lides abgetrennt werde. Obwohl derselbe ohne ungünstige Folgen ganz gut die brückenartige Ablösung verträgt, so soll doch die bei der Operation gesetzte Läsion nicht das Nothwendigste übersteigen. Nun lässt sich die Hautinsel auch durch eine kürzere Oeffnung, als ihre Länge beträgt, nach dem Lidrande hinziehen. Um die Durchschiebung unter einer kürzeren Brücke zu ermöglichen, können die beiden zugespitzten Enden der Hautinsel mit der Scheere unterminirt werden, so dass nur $\frac{3}{5}$ derselben, und zwar in den mittleren Partien, an der Basis festsitzen. Durch Nähte werden die gleichsam freien Enden der Insel nach den Winkeln des Intermarginalschnittes gezogen, und dieselben müssen so weit reichen, als es Cilien falscher Richtung giebt.

Bei partieller Trichiasis sind die Hautschnitte viel kürzer. Es reicht bei einer Länge der Hautinsel von 12—15 mm eine Lappenhöhe von 3—4 mm aus. Die Umschneidung der kleineren Hautinsel muss insbesondere bei starker Anspannung des Lides auf der Hornplatte geschehen, was der Operateur mit zwei Fingern der linken Hand ausführt, wodurch auch die Blutung für die Zeit des Schnittes sistirt wird. Sonst ist die regelrechte Umschneidung von kleinen Hautinseln durch die Verschiebbarkeit der Haut erschwert.

In der Regel ist die Trichiasis in der Mitte des Lides am stärksten entwickelt und dementsprechend soll die Breite der Hautinsel (Lappenhöhe) daselbst am grössten sein. Trifft es sich, dass die Verhältnisse anders vorliegen und der grösste Effect nicht in der Mitte, sondern seitlich erwünscht ist, so wird der obere Bogenschnitt so geführt, dass die grösste Lappenhöhe der Hautinsel seitlich zu liegen kommt.

Unser Verfahren so ausgeführt, wie wir es oben beschrieben, ist nur bei Trichiasis und Distichiasis ohne Complication angezeigt. Sollte ausserdem auch ein mehr oder weniger entwickeltes Entropium vorliegen, so muss dasselbe entweder früher durch eine entsprechende Operation behoben oder unser Verfahren so modificirt werden, dass gleichzeitig ausser der Bildung der Hautinsel auch die Haut des Lides verkürzt werde. Das habe ich auf diese Weise durchgeführt, dass am oberen Lide oberhalb, am unteren unterhalb der Hautinsel, ein Segment Haut wie bei der JÄSCHE-ARLT'schen Transplantation entfernt wird. In diesem Falle könnte auch eine Naht zwischen der Cilienbrücke und der verschobenen Hautinsel nothwendig sein, welche wir sonst nicht anlegen. Das Verfahren hat daher bei Trichiasis und Distichiasis, ferner bei jenen Fällen von Entropium, welche nur als weiter vorgeschrittene Trichiasis zu betrachten sind, Verwendung zu finden.

Ueble Zufälle.

Um üble Zufälle zu vermeiden und den Erfolg zu sichern, ist insbesondere auf Folgendes zu achten: 1. Es dürfen keine Haarzwiebeln auf dem hinteren Blatte des durch den Intermarginalschnitt gespaltenen Lides stehen bleiben; die vordere muss alle Cilienwurzeln enthalten. Verblieb eine, so muss dieselbe allsogleich excidirt werden. 2. Bei der Bildung der Cilienbrücke muss das Lanzenmesser vorsichtig nach den Seiten geschoben werden, sonst kann die Brücke durchgeschnitten werden, was partielle Nekrose derselben zur Folge haben kann. Dabei müssen auch die Cilienwurzeln geschont werden. Die Strecke des unterminirten Cilienbodens (die Länge der Brücke) soll nicht das Nothwendigste überschreiten. 3. Die Dosirung der Breite der Hautinsel muss richtig sein. Ausgiebiger breit soll die zu transplantirende Hautpartie dort ausfallen, wo die Cilien am stärksten gegen das Auge gerichtet sind; in Folge dessen wird die Wimpern-

brücke daselbst stärker nach oben versetzt und der künstliche Intermarginalsaum wird breiter. 4. Der untere Lidhautschnitt muss so geführt werden, dass auf der Hautinsel keine Wimpern bleiben. Da der untere Rand derselben mit der inneren Lidkante verwachsen soll, so wachsen dann diese Wimpern wieder in's Auge. Bekanntlich sind besonders bei dunkelhaarigen Personen öfter die Cilien reichlich, wachsen nicht in einer oder zwei Reihen aus dem äusseren Lidrand, sondern ihre Insertionen greifen mehr auf die äussere Haut, so dass dieselben auch eine Strecke weit (2—3 mm) auf der Lidhaut zerstreut vorkommen, obgleich die vom Rande entfernten kleiner sind. Eine solche kleine zurückgelassene Cilie müsste nachher excidirt werden. 5. Mit Nähten ist nicht zu sparen. 6. Ist Blepharoadenitis ulcerosa vorhanden, so soll dieselbe vor der Operation behoben werden, da Geschwüre auf der Cilienbrücke langsamer heilen. In diesen Fällen sind die Cilien zu epiliren, bis Heilung der Ulcerationen eintritt; nachher wird operirt.

Casuistische Bemerkungen.

Im Verlaufe von 4 Monaten habe ich mein Verfahren in 29 Fällen angewendet, und zwar 27mal in der mir unterstehenden Augenabtheilung des allgemeinen Krankenhauses im Lemberg und 2mal in meiner Privatpraxis. Die grosse Zahl dieser in einer verhältnissmässig kurzen Zeit ausgeführten Operationen erklärt der Umstand, dass Galizien ein trachomreiches Land ist und die Trichiasis in der Regel eine Folgekrankheit der Conjunctivitis granulosa ist. Ueberdies muss hervorgehoben werden, dass es hier zu Lande viele sehr vernachlässigte Fälle von Trachom giebt, eine Folge von ungenügenden sanitären Einrichtungen, von Aerztemangel auf dem Lande, ferner in Folge von Armuth und Rathlosigkeit der Bevölkerung, welche ärztlichen Rath erst in denjenigen Stadien dieser Krankheit aufsucht, in welchen die Kranken bereits absolut erwerbsunfähig sind. Diese Bemerkungen reichen aus, um die Wichtigkeit unseres operativen Eingriffs, welcher eine sichere Heilung in kurzer Zeit ermöglicht, zu demonstrieren. Die Zahl der Behandlungstage dieser Patienten war sehr gering, dieselben waren gar nicht bettlägerig. Zweimal wurde die Operation ambulatorisch gemacht. Früher, als wir solche Kranke nach JÄSCHE-ARLT mit Einlegung von stiellosen Hautlappen in den Intermarginalschnitt operirten, mussten dieselben mehrere Tage mit zugebundenen Augen im Bette liegen.

Die Operation wurde 19mal am oberen Lide, 10mal am unteren ausgeführt. Bei Trichiasis totalis 10mal, bei partialis 19mal. Um am unteren Lide das Entropium zu beheben, wurde 5mal die STELLWAG'sche Kanto- plastik vorausgeschickt. In zwei Fällen wurde ausser der Transplantation des Haarzwiebelbodens und der Plastik des Lidrandes, noch ein Hautstück oberhalb der Hautinsel excidirt. Niemals wurde Eiterung beobachtet. Das Resultat der Fälle war ausnahmslos tadellos.

Die Länge der Hautinsel und dementsprechend die Länge des Intermarginalschnittes und der Hautschnitte war 10—25 mm. Die Lappenhöhe der Hautinsel 3—6 mm. Die letztere schrumpft etwas nach der Umschneidung. Nach einigen Wochen um etwas mehr als $\frac{1}{4}$. Durch die Schrumpfung der Hautinsel bildet sich eine scharfe innere Lidkante. Die Schrumpfung beeinflusst überhaupt günstig den Erfolg. Die transplantierte Haut, welche den Lidrand bildet, ist anfangs mit Epithelien und Fett bedeckt, welche einen weissen Schaum bilden. Später verliert sich derselbe. In keinem Fall berührte die transplantierte Hautinsel das Auge.

Die Länge der Cilienbrücke hatte 10—15 mm. Durch eine 15 mm lange Unterminirung kann ohne Schwierigkeiten eine Hautinsel von 25 mm Länge durchgeschoben werden, wenn die Enden derselben mit der Scheere vom Grundgewebe etwa in der Länge von 2—4 mm abgetrennt werden.

Nachdem die Bemessung der Grösse der Hautinsel, der Breite und Länge der Cilienbrücke, eine diesbezügliche Erfahrung voraussetzt und schwieriger bei totaler Trichiasis ist, so erlaube ich mir zu empfehlen, die erste Operation bei partieller Trichiasis auszuführen.

III. Beitrag zur Kenntniss der Pathologie der Meibom'schen Drüsen.

Von Doc. Dr. Mitvaleký in Prag.

I. Ueber Colloidperlen der MEIBOM'schen Drüsen und deren Ausscheidung durch die Tarsalbindehaut.

Schon längst ist es mir bei makroskopischer Untersuchung einiger exstirpirter Chalazien, speciell nach Zerquetschung des exstirpirten Granulationsgewebes zwischen den Fingerkuppen, aufgefallen, dass sich zuweilen in demselben ein meistens regelmässig kugeliges, mattglänzendes, weissbläuliches, etwa stecknadelkopfgrosses oder auch grösseres Gebilde birgt, von ganz glatter Oberfläche, knorpelig harter Consistenz, colloider Structur, einer kleinen matten Glasperle nicht unähnlich. — Ich habe mir vorgenommen, eine Zeit lang in dem exstirpirten Chalaziengewebe nach diesen kleinen perlartigen Gebilden zu fahnden, ohne jedoch an einer Serie von 50 Fällen eine Spur von deren Vorkommen vorgefunden zu haben.

Ich habe geglaubt, in diesen Gebilden, die wohl sichtlich ein Product der MEIBOM'schen Drüsen sind, eine allerdings nicht uninteressante, seltene Complication der Chalazia kennen gelernt zu haben, sollte jedoch weiter belehrt werden, dass diese winzigen perlartigen Gebilde berufen sind, auch klinisch — wenn auch sehr selten — eine nicht uninteressante Rolle zu spielen.

Die zwei Beobachtungen, die ich im Folgenden mittheile, sollen die klinische Wichtigkeit der erwähnten winzigen Gebilde des Näheren beleuchten:

I. Beobachtung. — Ein 30jähriger Mann klagt seit mehreren Tagen über schmerzliches Kratzen im rechten Auge. — Nach Eversion des unteren Augenlides finde ich entsprechend der Lidmitte, etwa 1,5 mm vom Lidrande entfernt, eine mehr als stecknadelkopfgrosse Erhabenheit, über deren grösster Convexität der Bindehautüberzug einen Defect aufweist. Die übrige, die kleine Erhabenheit bedeckende und die an dieselbe direct angrenzende Bindehaut ist diffus kirschroth gefärbt, entzündet, die übrige Bindehaut gereizt. — In dem kleinen Bindehautdefecte kommt eine graue, mattglänzende Masse zum Vorschein, die unter der defectuösen Bindehaut ganz nackt in einer Tarsusnische eingebettet erscheint, hart ist und mittelst eines Fingernagels aus ihrer Nische leicht herausgeholt werden kann, wobei die Ränder des kleinen Bindehautdefectes bluten. Von einem Granulationsgewebe rings um das fremdartige Gebilde gar keine Spur.

Das herausgeförderte Gebilde ist mattglänzend, von graubläulichem Farbenton, knorpelartig hart, oval; dort, wo es mit Bulbus in Berührung war, ist es etwas abgeschliffen.

Ich bettete das kleine anatomische Object in Celloidin ein, wo es zu Boden sank, und zerlegte es in Schnitte. Es erwies sich als vollständig structurlos, ohne auch nur Spuren von an seiner Oberfläche haftenden Zellen aufzuweisen. Verschiedene Farben tingiren wohl diffus sein Gewebe, aber unsere sonst gebräuchlichen Entfärbungsmittel entfärbten es wieder, gleich dem Celloidin.

Die Beschwerden des Mannes waren mit der Entfernung des kleinen perlartigen Gebildes verschwunden.

II. Beobachtung. — Ein 40jähriger Oekonom klagt über schmerzhaften Druck im rechten Auge. Nach der Eversion des Oberlides ist, etwa in der Mitte der äusseren Tarsushälfte, ein mehr als stecknadelkopfgrosser Hügel zu sehen, der in seiner Peripherie von der diffus rothen, entzündeten Bindehaut bedeckt ist, die aber über dem grössten Theil seiner Convexität fehlt, wobei sich durch ihren Defect ein graubläuliches, hartes Gebilde nach aussen hervorwölbt. Eine Nadel hebt das fragliche Gebilde leicht aus seiner Tarsusnische. Es ist kugelförmig, glatt, mattglänzend, an der convexen, von der Bindehaut unbedeckt gewesenen Partie, durch Abschleifung facettirt. Sonst ist das Gebilde ebenso beschaffen, wie dasjenige des ersten Falles. Von einem Granulationsgewebe rings um die leere Tarsusnische gar keine Spur.

Bei genauerer Betrachtung der Unterlidschleimhaut finden wir zwei kleinstecknadelkopfgrosse, kugelsegmentartige Hervorwölbungen der Tarsalbindehaut in der Entfernung von 2—3 mm von der hinteren Lidlefze vor, und nach Einschnitt der Bindehaut über einer von diesen Hervorragungen schälen wir abermals eine winzige perlartige Formation des Tarsus heraus.

Epikrise.

Die von uns mitgetheilten zwei Fälle lassen in Bezug auf ihre Deutung nichts zu wünschen übrig.

In dem Geäste der MEIBOM'schen Drüsen kommt es zur Bildung von ganz isolirten, kugelförmigen oder ovalen Gebilden, die zur Grösse eines Stecknadelkopfes anwachsen. Sie distendiren die betreffenden Räume der MEIBOM'schen Drüsen, drängen das Tarsusgewebe auseinander und wölben sich langsam unter der Tarsalbindehaut hervor. Bei einer bestimmten Grösse der Formationen wird die gedehnte Bindehaut usurirt und an der grössten Convexität der Erhebung ist ein Bindehautdefect zu constatiren, so dass daselbst das fremdartige Gebilde ganz nackt vorliegt. Von diesem Stadium an verursacht der Zustand ihrem Eigenthümer Beschwerden, die speciell in schmerzhaftem Druck im Auge und im Thränen des Auges sich kundgeben.

Ob die Bindehautusur durch das Gleiten der kleinen Erhebung an dem Bulbus beim Lidschlage verursacht wird, oder aber ob derselben ein Distentionsbersten der Räume der MEIBOM'schen Drüse vorausgeht, ist wohl nebensächlich.

Das fremdartige Gebilde wird nun nach genügend weiter Bindehautusur entweder spontan ausgeschieden, oder aber vom Arzte entfernt. Der kleine Bindehautdefect blutet unbedeutend und führt zu einer im Tarsus ausgegrabenen Nische, deren Wände nicht bluten, also sichtlich einer distendirten Partie der MEIBOM'schen Drüsen entsprechen. Mit dem Ausscheiden des perlartigen Gebildes durch den Bindehautdefect ist der klinische Verlauf des Zustandes zu Ende geführt und die Beschwerden verschwecht. — Symptome einer chronischen granulirenden Entzündung der MEIBOM'schen Drüsen waren in beiden unseren Fällen nicht vorhanden.

Ueber die Localisation des pathologischen Productes im Tarsus können wir erwähnen, dass derselbe dem freien Lidrande immer näher ist, als dem fornicalen Tarsusrande.

Das herausgeförderte pathologische Product präsentirt sich in der Form einer etwa stecknadelkopfgrossen, regelmässig kugeligen oder ovalären Bildung von grauem bis graubläulichem Farbenton; seine Oberfläche ist mattglänzend, ganz glatt, die Consistenz ist knorpelartig hart. Die convexe, in den Bindehautsack sich hervorwölbende Oberfläche des Gebildes kann sich abgeschliffen präsentiren. Die Aehnlichkeit der Formation mit einer matten, miniaturen Glasperle ist in die Augen springend.

Das Gebilde sinkt im Wasser, Aether, Alkohol, ja auch in dicker Celloidinlösung zu Boden.

Die Spärlichkeit des anatomischen Materiales hatte es uns nicht erlaubt, über das nähere Verhalten des Gebildes gegen verschiedenartige chemische Reagentien Untersuchungen anzustellen. Wir können nur soviel erwähnen,

dass das Gebilde sich weder in Alkohol, noch in Aether auflöst und auch nicht schrumpft. Den Farbstoffen gegenüber verhält es sich ganz analog wie das Celloidin. Mikroskopisch präsentirt es sich an Schnittpreparaten ganz amorph, den colloiden Körpern analog, und wir konnten weder im Innern des Gebildes, noch an dessen Oberfläche Zellen oder Kernreste vorfinden.

In Celloidin eingebettet präsentirt es sich als ein helles, reines Bläschen.

Den eben erwähnten Eigenschaften des Gebildes zu Folge kann es sich nur um eine den colloiden Massen im Sinne von v. RECKLINGSHAUSEN analoge Bildung handeln, deren äussere Erscheinung die Benennung „Colloidperle“ zu rechtfertigen vermag.

Was das Muttergewebe unseres Gebildes betrifft, so handelt es sich zweifelsohne um ein Product der MEIBOM'schen Drüsen, und man könnte nur die Frage stellen, ob es ein Product der Drüsenacini, oder aber dasjenige der Ausführungsgänge ist. Die Localisation der perlartigen Gebilde nicht weit vom freien Lidrande scheint für die grösseren Ausführungsgänge als Ursprungstätte der pathologischen Formation zu sprechen, während die Form derselben selbst eher für einen Acinus zu sprechen scheint.

Die auch in der Allgemeinpathologie in Bezug auf die Colloidmassen noch nicht definitiv gelöste Frage, ob es sich dabei um ein Ausscheidungsproduct des Epithels oder aber um ein Degenerationsproduct desselben handelt, muss wohl unterdessen bei unseren Formationen in suspenso gelassen werden.

Wohl muss aber festgehalten werden, dass unsere Colloidperlen in der Pathologie der Liderkrankungen eine entweder ganz selbstständige Rolle zu spielen berufen sind, wie das unsere zwei hier mitgetheilten Fälle genügend beweisen, oder aber, dass sie als seltene Complicationen bei der Chalazionbildung vorgefunden werden. Ob sie in dem letzteren Falle bei der Chalazionbildung eine ätiologische Rolle mitspielen, lässt sich an dem bis jetzt mangelhaften Untersuchungsmaterial nicht bestimmen; aprioristisch könnte man allerdings annehmen, dass eine Verlegung eines der grösseren Ausführungsgänge der MEIBOM'schen Drüse zur Chalazionbildung Veranlassung geben könnte. (Schluss folgt.)

Klinische Beobachtungen.

I. Papillom der Bindehaut.

Von Dr. med. O. Stuelp, Augenarzt in Mülheim a. d. Ruhr.

Im Gegensatz zu den häufiger beschriebenen Polypen und polypenähnlichen Tumoren der Bindehaut, unter denen weiche und harte Fibrome, Adenome, Angiome und ähnliche Geschwulstformen ohne Wahl und ohne strenge pathologisch-anatomische Eintheilung zusammengefasst wurden, (vergl. auch: Kroschinski, Deutschmann's Beitr. z. Augenheilk. XIV, 1894 und Ischreyt, Arch. f. Augenheilk. XXXII, 1896, S. 57), gehört das echte Papillom der Bindehaut

zu den seltenen Geschwülsten, wie dies auch neuerdings Treacher Collins (The Roy. Lond. Ophth. Hosp. Rep. XIV, I cit. aus dem Centralblatt f. A. 1896, März, S. 80) angiebt. (Vergl. auch Centralblatt f. A. 1884. S. 200, Hirschberg und Birnbacher, mit Abbild.)

Deshalb dürfte auch vielleicht folgender Fall von echtem Papillom der Conjunctiva zur Veröffentlichung geeignet sein:

Ein 47 jähriger, sonst gesunder Mann bemerkt seit ca. $\frac{1}{2}$ Jahre im innern Winkel des rechten Auges einige kleine Geschwülstchen, welche an Grösse und Zahl langsam zunehmen.



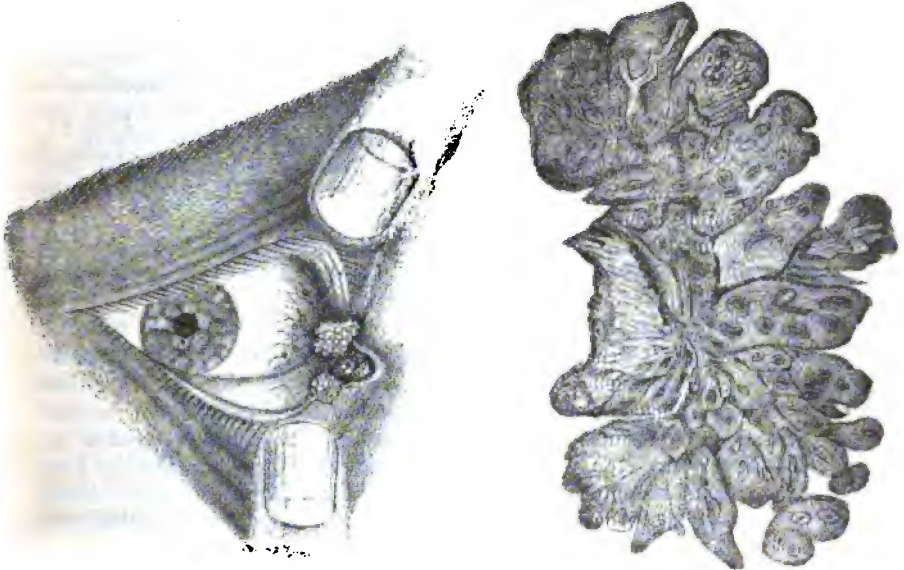

Am Unterlide, gerade auf der Lidkante ca. 2 mm nasalwärts vom Thränenpunkte, sitzt an einem kurzen breiten Stiel eine circa erbsengrosse grauröthliche, weiche, brombeerartige Geschwulst, welche von normalem Epithel überkleidet ist und nirgend Excoriationen aufweist.

Genau an der entsprechenden Stelle des Oberlides befindet sich ein zweiter gleichartiger, nur ein wenig grösserer Tumor. Zehn bis zwölf kleine Wärzchen von Stecknadelkopf- bis Hanfkorngrösse sitzen auf der Carunkel und in deren Umgebung auf der Bindehaut des Augapfels.

Ausser leichter Injection der Conj. im innern Augenwinkel keinerlei Reizerscheinungen.

Therapie: Excision der beiden grösseren Geschwülstchen mit der Scheere und galvanocaustische Zerstörung der übrigen. — Glatte Heilung. — Nach 5 Monaten kein Recidiv.

Die Diagnose Papillom der Bindehaut, welche schon durch das Aussehen und das multiple Auftreten der Geschwülstchen gegeben war, wurde durch die mikroskopische Untersuchung nach Härtung in Müller'scher Flüssigkeit und Färbung mit Pikrocarmin bestätigt.



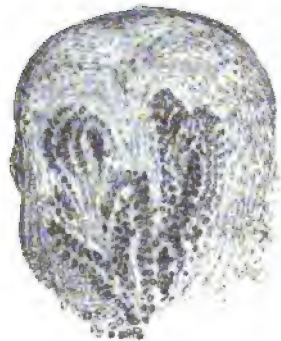

II. Embolie eines Astes der Art. central. retinae nach normal verlaufenem Wochenbett.

Von Dr. med. O. Stuelp, Augenarzt in Mülheim a. d. Ruhr.

Die Entstehung einer Embolie der Retinalarterien nach einem völlig normalen Wochenbette bei sonst gesundem Organismus scheint sehr selten zu sein; denn es ist mir nicht gelungen, in der mir zugänglichen Literatur einen solchen Fall aufzufinden. Leber giebt bei der Besprechung der Ursachen der Embolie der Art. centr. ret. nur an: „oder die Erblindung fiel in die Zeit der Gravidität“ (Graefe-Sämisch, Handb. Bd. V, S. 545). Michel sagt: „Auch kann der Embolus abgelösten Thromben der Körpervenen entstammen. So wäre für die Fälle von Schwangerschaft und Abort, in welchen das Bild der Embolie plötzlich auftritt, solches möglich — wenn eine Thrombosierung von Uterin- oder Schenkelvenen stattgefunden hat“ (Lehrb. II. Aufl. S. 440); und Walter beschreibt einen Fall von Embolie der Art. centr. ret. bei Phlegmasia alba doleus am vierten Tage des Wochenbettes. (Jahresb. f. A. 1881. S. 290; cit. aus Knies, Beziehungen etc.)

Eine Thrombose der Schenkelvenen hatte im vorliegenden Falle aber nicht stattgefunden; das Wochenbett war im Gegentheil ganz normal, ohne jegliche Complication verlaufen.

Eine Thrombosierung der Uterinvenen ist ja normaler Weise mit der Rückbildung der weiblichen Genitalien nach der Ausstossung der Placenta verbunden. Diese Thromben scheinen aber wenig Neigung zum Zerfall zu haben, sonst müssten Embolien nach Wochenbetten doch häufiger vorkommen.

Von den allgemein bekannten Ursachen für eine Embolie (Endocarditis, Atherom, Aneurysma etc.) war bei der 24jährigen, blühend aussehenden Zweitgebärenden nichts zu entdecken; es bleibt in diesem Falle also nichts Anderes übrig als anzunehmen, dass aus einer obliterirten Vene des sich rückbildenden Uterus ein Pfropf abgebröckelt ist und sein Endziel in dem Ast der Centralarterie gefunden hat, obgleich zur Zeit der Embolie der Uterus schon hätte völlig zurückgebildet sein müssen.

Denn die Pat. erblindete 8 Wochen nach der Geburt plötzlich am 28./XI. 1895, als sie Abends ruhig am Tische sass, auf dem linken Auge.

Als ich die Kranke 3 Tage später sah, war das Auge äusserlich normal, Pupillenbewegung in jeder Beziehung ungestört. S = Fingerzählen in der nächsten Nähe, jedoch nur in der oberen Hälfte des Gesichtsfeldes. T — 2.

Die Augenspiegeluntersuchung lieferte das Bild einer Embolie der Art. temp. super. retinae. Während die Venen etwas blutüberfüllt und geschlängelt, die Arterien im Uebrigen normal waren, zeigten sich die beiden Zweige der Art. temp. sup. von der Theilungsstelle an fadenförmig verdünnt; dagegen war die Arterie selbst dicht über dieser Theilungsstelle in der Grösse eines Hanfkornes sackförmig erweitert.

Innerhalb dieses Gefässgebietes und etwas darüber hinaus, temporalwärts sich bis um die Macula lutea herum erstreckend, zeigte sich eine dichte, milchig-weiße Trübung der Netzhaut, in der sich die Fovea centralis als der bekannte kirschrothe Fleck hervorhob. Blutungen, wie sie sonst wohl bei dieser Erkrankung in der Netzhaut gefunden werden, waren nicht sichtbar.

Therapie: Massage. Jodkali.

Nach 6 Tagen: Netzhauttrübung zurückgegangen; Fundus normal bis auf die fadendünnen Aeste der Art. temp. sup. Gesichtsfeld: Oben 50°, oben-innen

60°, innen 60°. Unten-innen 15°, unten 8°, unten-aussen 10°, aussen 80°, oben-aussen 65°. S = Finger in 4 m in der oberen Hälfte des Gesichtsfeldes.

20./XII. S = $\frac{5}{50}$; deutliche Abblassung der Opticusscheibe im obern äussern Quadranten. Gesichtsfeld nach unten-aussen bis auf 60° erweitert. $T \pm 0$.

6./XII. 1896, also nach einem Jahre, S = $\frac{5}{30}$. Gesichtsfeld normal bis auf einen ausfallenden Sector nach unten zwischen 210 und 315 in dem Nieden'schen Schema. Atrophie des Opticus noch auf den obern äussern Quadranten beschränkt, so dass zu hoffen ist, dass sich dieser Rest des Sehvermögens erhalten wird.

III. Zur Kenntniss der Iritis toxica.

Von Dr. Richard Hilbert.

Fälle von Iritis in Folge chemischer Einwirkung auf das Auge sind bekannt. Stellwag v. Carion spricht sich über diese Sache in folgender Weise aus: „Als chemische Schädlichkeiten sind aufzufassen: die Einwirkung scharfer, ätzender Stoffe auf das Auge, namentlich unzweckmässige Anwendung reizender Salben, Augenwässer, Aetzmittel u. s. w.“ (Lehrbuch der praktischen Augenheilkunde, Wien 1870, S. 281.) De Lapersonne (Etiology of Iritis. Med. Rec. 29. Oct. 1892) geht sogar so weit, dass er die Iritis stets als Product eines infectiösen Processes ansieht, sei es, dass dieser in Folge directer Einwirkung der Mikroorganismen, sei es in Folge des Reizes ihrer giftigen Stoffwechselproducte auftritt. Er exemplificirt dabei auf Syphilis, Gonorrhoe, Blennorrhoe, Diabetes, Nephritis u. s. w.

Man kann nun diese Ansicht für richtig oder unrichtig halten, sicher aber giebt es Fälle von Iritis, die zuweilen von Aerzten beobachtet, ätiologische Momente darbieten, an die früher Niemand gedacht hatte: die Natur übertrifft eben stets auch die kühnste Phantasie (vgl. Weiss, Ein Fall von schwerer Beugbogenhaut-Entzündung, hervorgerufen durch in das Augeninnere eingebrachte Raupenhaare. Archiv f. Augenheilkunde. XX. 3. S. 341).

So habe ich im vorigen Sommer einen Fall von Iritis serosa behandelt, wie er wahrscheinlich noch niemals beobachtet oder beschrieben worden ist.

Am 16. Juni vorigen Jahres consultirte mich die 36jähr. Besitzersfrau K. aus Martinsdorf, Kr. Sensberg, wegen einer plötzlich aufgetretenen heftigen Entzündung ihres linken Auges. Sie gab Folgendes an: Vor 2 Tagen erhielt sie von einer alten und klugen Frau eine Pflanze, mit deren Milchsaft sie die auf ihrem linken oberen Augenlide befindlichen Warzen bestreichen sollte, um letztere zum Verschwinden zu bringen. Sie that dieses auch; dabei gerieth aber etwas von dem weissen Saft in's Auge, wonach sofort heftiger Schmerz, Lichtscheu, Thränenfluss und nach einigen Stunden Herabsetzung der Sehschärfe auftrat.

Die mitgebrachte Pflanze erwies sich als *Tithymalus Cyparissias* Scop., einer in ganz Deutschland vorkommenden, zur Familie der Euphorbiaceen gehörigen Pflanze.

Der Befund am Auge war der folgende: Lider etwas geschwollen, Conjunctiva palpebr. und bulbi injicirt, mässige schleimige Secretion. Um die Hornhaut Ciliarinjection. Hornhaut selbst spiegelnd; auf der Descemet'schen Membran bemerkt man bei seitlicher Beleuchtung zahlreiche punktförmige Trübungen, ebenso auf der vorderen Linsen kapsel (vgl. Burchard, Bericht über die erste Sitzung der Berliner ophthalmologischen Gesellschaft vom 20. April 1893). Kammerwasser leicht getrübt, geringes Hypopyon; die hellblaue Iris zeigt einen

deutlichen Stich in's Grünliche. Die Pupille ist eng und reagirt nicht auf Lichteinfall. $S = \frac{6}{8}$, Em. Die Herabsetzung der Sehschärfe ist entsprechend den Trübungen; Augenhintergrund normal. Kein Fieber.

Es wurde Aufenthalt im verdunkelten Zimmer, Umschläge mit lauwarmen Borsäurelösung und Atropin verordnet. Innerlich einige Calomelpulver.

Nach 8 Tagen obiger Behandlung war die Pupille ad maximum erweitert, das Kammerwasser klar, das Hypopyon verschwunden. Die Beschläge auf der Descemet'schen Membran und auf der vorderen Linsenkapsel sind erheblich verringert. Conjunctivalinjection und Schleimfluss hatten bedeutend abgenommen. Ciliarinjection nur noch angedeutet. Nach einer weiteren Woche war das Auge vollständig reizlos geworden, die Iris war wieder blau, die oben beschriebenen Niederschläge gänzlich resorbiert und die $S = 1$ geworden: Also vollständige und auffallend schnelle Heilung ohne jeden Defect!

Der oben beschriebene Fall beweist mithin, dass eine äusserst geringe Menge jenes scharfen Pflanzensaftes in den Bindehautsack eines völlig normalen und reizlosen Auges gebracht, verhältnissmässig schwere und in die Tiefe dringende entzündliche Veränderungen im Innern des Augapfels hervorzurufen vermag. Also nicht nur längere Zeit hindurch fortgesetzte Reizungen der Bindehäute sind im Stande, schliesslich die Iris (bei unverletzter Hornhaut) in Mitleidenschaft zu ziehen, sondern es ist dieses auch möglich in Folge eines einzigen, acut einwirkenden Reizes, der die äusseren Umhüllungen des Augapfels trifft, wenn nur die chemische Einwirkung des betreffenden Stoffes eine genügend starke ist. Welcher, der im Milchsafft von *Tithymalus Cyparissias* vorhandenen chemischen Körper, eine so intensive Wirkung ausübt, entzieht sich zur Zeit selbstverständlich jeder Beurtheilung. (Von *Tithymalus Lathyris Scop.* wird das *Ol. Lathyridis* der *Pharmac. gallica* gewonnen, das als *Drasticum* und Bandwurm-mittel gebraucht wird. Von dieser Pflanze sagt Artus [Handatlas sämmtlicher medicinisch-pharmaceutischer Gewächse, Jena 1876, Bd. II. S. 549]: „Die Blätter wie der Saft der Pflanze sind ungemein scharf, wirken auf der Haut ätzend und blasenziehend und dienen daher zur Vertreibung von Warzen, gegen Zahnschmerz bei cariösen Zähnen u. s. w.“)

Neue Instrumente, Medicamente etc.

I. Ueber p-Diäthoxyäthyldiphenylamidin, ein neues locales Anästheticum.

Von Dr. E. Täuber,

Privatdocent für Chemie an der technischen Hochschule zu Berlin.

Im vorigen Heft dieser Zeitschrift (S. 30 f.) wurde von Herrn Geheimrath J. Hirschberg eine kurze Mittheilung über die Anwendung von salzsaurem p-Diäthoxyäthyldiphenylamidin als Ersatz für Cocain in der Augenheilkunde gemacht.

Die genannte Verbindung ist ein Abkömmling des p-Phenetidins und ist eben aus diesem Grunde von mir hergestellt und zur physiologischen Untersuchung weiter gegeben worden; denn es haben sich ja bereits verschiedene Derivate des p-Phenetidins, wie z. B. das Phenacetin, das Lactophenin, als therapeutisch werthvolle Substanzen erwiesen. Die von Herrn Dr. R. Heinz s. Z. in Jena ausgeführte Untersuchung des Präparates ergab dessen kräftig

local anästhesirende Wirkung, gepaart mit starker Giftigkeit, welche letztere es gerathen erscheinen lässt, von anderweitiger Anwendung des Amidins als in der Augenheilkunde so lange Abstand zu nehmen, bis vorsichtig ausgeführte Versuche die Ungefährlichkeit des Gebrauchs in bestimmten anderen Fällen ergeben haben.

Das p-Diäthoxyäthyldiphenylamidin steht zu dem Phenacetin, oder, wie dessen wissenschaftlicher Name lautet, Acet-p-Phenetidin, in nahen Beziehungen; es ist entstanden zu denken durch Vereinigung eines Moleküls Phenacetin mit einem Molekül p-Phenetidin unter Wasseraustritt nach der Gleichung:



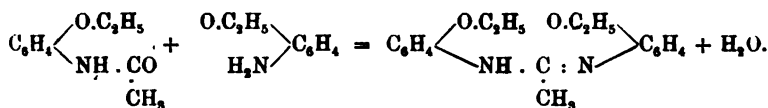

In der That lässt es sich aus den beiden genannten Verbindungen unter Zusatz wasserentziehender Mittel herstellen.

Die neue Verbindung, die zu der längst bekannten Körperklasse der Äthylenamidine gehört, ist eine kräftige Base, die in kaltem Wasser unlöslich, in Alkohol und Aether dagegen leicht löslich ist und den Schmelzpunkt 121° besitzt. Die schön krystallisirenden Salze sind im Allgemeinen schwer löslich in kaltem, leicht in heissem Wasser; ihre wässrigen Lösungen reagiren völlig neutral und erleiden auch bei längerem Kochen keine Veränderung. Da indessen die gewöhnlichen Glasgefässe, wie sie in den Laboratorien und Apotheken verwendet werden, häufig kleine Mengen Alkali an siedendes Wasser abgeben, so kommt es bisweilen vor, dass die zum Zwecke des Sterilisirens gekochten Lösungen des Amidins entweder bereits in der Wärme oder namentlich beim Erkalten ein wenig trübe werden, weil das in das Wasser übergegangene Alkali eine geringe Menge Amidinbase frei macht. Aber gerade die Unlöslichkeit dieser Base in Wasser leistet Gewähr dafür, dass die Lösungen ihrer Salze, auch bei Benutzung schlechten Glases, völlig neutral bleiben. Die geringe Menge freigemachter Base setzt sich in den Gefässen bald zu Boden und dürfte übrigens wegen ihrer lockeren Beschaffenheit und ihrer Unlöslichkeit überhaupt nicht störend sein. Eine Filtration beseitigt natürlich die Ausscheidung, deren Entstehung sicher vermieden wird, wenn man die Lösung nicht in Glas-, sondern in Porzellangefässen kocht.

Die Lösungen des salzsauren p-Diäthoxyäthyldiphenylamidins erwiesen sich im Uebrigen als sehr haltbar. Eine 1proc. Lösung des Salzes war, nachdem sie über 2 Monate lang im offenen Gefäss gestanden hatte, noch vollkommen klar. Die kalt gesättigte, wässrige Lösung enthält nicht ganz 2 1/2 % des salzsauren Amidins.

Die Verbindung wird unter dem Namen „Holocaïn“ von den Farbwerken vorm. Meister, Lucius & Brüning in Höchst a. Main in den Handel gebracht werden.

II. Versuche mit dem örtlichen Betäubungsmittel Holocaïn.

Von Dr. R. Kuthe, Oberarzt an Geheimrath Hirschberg's Augenklinik.

Die Versuche mit dem neuen örtlichen Betäubungsmittel (1 % iger Lösung des salzsauren p-Diäthoxyäthyldiphenylamidins, neuerdings Holocaïn genannt), über welches Geheimrath Hirschberg im Januarheft des Centralblattes für Augenheilkunde kurz berichtet hat, sind im Monat Februar in unserer Augen-

heilanstalt weiter fortgesetzt worden, da Herr Dr. Täuber uns regelmässig zwei Mal wöchentlich mit einem frischen Fläschchen der Lösung versorgte, die wir jedes Mal erst in unserem Medicamentenofen dem strömenden Dampf ca. $\frac{1}{4}$ Stunde unterwarfen.

Im Ganzen wurden 45 Augen mit dem Mittel behandelt. In der weitaus grössten Anzahl der Fälle war ein Fremdkörper aus der Hornhaut zu entfernen, was ausnahmslos ohne die geringste Empfindlichkeit ertragen wurde. Schon 15 Sekunden nach einer einmaligen Einträufung von 2—3 Tropfen über die ganze Vorderfläche des Augapfels hin pflegte die Unempfindlichkeit der Augapfeloberfläche eine vollständige zu sein und mindestens 10 Minuten lang anzuhalten. In 4 Fällen wurde die Berührung des spitz zusammengedrehten Wattebäuschchens auf der Hornhaut und Bindehaut erst nach 15 Minuten „ganz schwach“ empfunden, in einem Falle erst nach 18 Minuten. Danach erfolgte die Rückkehr zur normalen Empfindlichkeit allmählich im Laufe von 2—3 Minuten.

Das Einträufeln selbst war immer mit leisem Brennen verbunden, welches aber sofort nachliess und jedenfalls nicht unangenehmer empfunden wurde als die Einträufung von Cocaïn. Nachfolgende Empfindung von Trockenheit und Kälte der Hornhaut und Bindehaut hat mir kein Kranker angegeben. Auch fehlten während des ganzen Verlaufs der örtlichen Betäubung die äusseren Anzeichen von einer Vertrocknung der Hornhautdeckzellen, welche ja bei dauerndem Offenstehen des cocaïnisirten Auges öfters aufzutreten pflegt. Besonders auffallend war dies bei der Färbung eines grossen, mit der Regenbogenhaut verwachsenen Weissflecks in der Mitte der Hornhaut bei einem jungen Mädchen, wo die Operation von Geheimrath Hirschberg unter Holocaïn-Einträufung gemacht wurde. Trotz reichlicher und wiederholter Berieselung der Hornhaut während der doch immerhin etwas länger dauernden Operation zeigte sich nach Beendigung derselben das Epithel der Randzone der Hornhaut vollkommen glatt und spiegelnd. Wenn man in Erwägung zieht, dass gerade diesem Randzonen-Epithel die Aufgabe zufällt, über den gefärbten Theil der Hornhaut hinüberzuwachsen und später den Fleck mit neuem spiegelnden Epithel zu bekleiden, so wird die möglichst geringe Beeinträchtigung der Lebensfähigkeit des Randzonen-Epithels als ganz besonders wichtig für die Erhaltung des Hornhaut-Gemäldes erscheinen.

Einen Einfluss des Mittels auf die Pupillenweite habe ich bei regelmässiger Messung vor und nach der Einträufung nicht feststellen können. Wohl fand ich bei vielen Fällen die bekannte, durch den Reiz von der Hornhaut her bewirkte Pupillen-Verengerung, doch war dieselbe regelmässig schon vor der Einträufung vorhanden und wurde während der Dauer der örtlichen Betäubung weder stärker noch schwächer. Ebenso wenig zeigte sich die Reaction der Pupillen und die Accommodationsfähigkeit des Auges in irgend einer Weise beeinflusst.

Natürlich war die Häufigkeit des reflectorischen Lidschlages etwas vermindert, ohne jedoch die unangenehme Zugabe des Cocaïn, die oberflächliche Austrocknung der Hornhaut, im Gefolge zu haben. Von anderen Einwirkungen des Cocaïn aufs Auge, welche als Folge von Sympathicusreizung aufgefasst werden, wie stärkeres Klaffen der Lidspalte, einer gewissen Blutleere und daher Blässe der Bindehaut, geringem Vorrücken des Augapfels — habe ich bei der Anwendung des Holocaïn nichts beobachtet. Auch die Spannung des Augapfels schien mir nach der Einträufung gegen vorher nicht verändert zu sein.

Von grosser praktischer Wichtigkeit ist die Frage: ist uns im Holocaïn ein örtliches Betäubungsmittel gegeben, welches auch dann noch vollkommene

Wirkung erzielt, wenn Cocain versagt oder nur unvollständig wirkt, nämlich bei erheblicher Röthung und Schwellung der Augapfelbindehaut? Um einen solchen Fall handelte es sich bei einem sehr schweren Hornhautabscess mit starkem Eiterabatz in der Vorderkammer; doch war die Schwellung, besonders vor dem zweiten Eingriff, immerhin nicht so erheblich, wie man bei der Schwere der Infection hätte erwarten sollen. An diesem Auge wurde zweimal mit drei Tagen Zwischenraum die Operation zur Antisepsie vorgenommen, das erste Mal nur die Hornhaut mit der Lanze eröffnet, um den Eiter heraus zu lassen; das zweite Mal, da der Eiter sich wieder gebildet hatte und das Geschwür vorgeschritten war: a) der Hornhautabscess ausgebrannt, b) die Vorderkammer durch einen Lanzenschnitt eröffnet und der Eiter abgelassen und c) mit sterilisirter physiologischer Kochsalzlösung reichlich die Vorderkammer mittelst der Meyer'schen Spritze ausgespült. Beide Male operirte Geheimrath Hirschberg unter Anwendung von Holocaïn-Einträufelung. Das erste Mal schien das Mittel nicht sonderlich zu wirken; doch war der Mann im höchsten Grade aufgeregt. Das zweite Mal, als er innerlich beruhigt war und sich nicht mehr vor dem Brennen und Schneiden fürchtete, that das Holocaïn vollkommen seine Schuldigkeit.

Eine unangenehme Nebenwirkung des neuen Mittels habe ich in keinem Falle beobachtet. Allerdings soll dasselbe nicht ungiftig sein, so dass es zu Einspritzungen unter die Lidhaut und die Bindehaut des Augapfels zunächst nicht empfohlen werden kann, bis darüber weitere Erfahrungen vorliegen.

Ich habe bezüglich der Giftigkeit des Holocaïn zwei Versuche an Kaninchen gemacht, denen ich die 1 procentige Lösung in das Unterhautzellgewebe einspritzte. Das eine, welches ein Gewicht von $3\frac{1}{2}$ Pfund hatte, erhielt 4 Pravaz'sche Spritzen, also 4 Centigramm Holocaïn, und verendete nach $\frac{1}{4}$ Stunde unter tonischen Krämpfen. Das andere, welches nur $2\frac{1}{2}$ Pfund wog, bekam 2 Spritzen, also 2 Centigramm Holocaïn, und erholte sich wieder vollkommen, nachdem es eine gute halbe Stunde lang tonische Krämpfe, Reitbahnbewegungen und andere schwere Störungen gezeigt hatte.

Unser Büchertisch.

Neue Bücher.

Handbuch der physiologischen Optik, von H. von Helmholtz. Zweite umgearbeitete Auflage. Hamburg und Leipzig, Leopold Voss.

Mit der 13.—17. Lieferung liegt der lang ersehnte Schluss dieses Werkes vor, der Bibel des Augenarztes, ohne Gleichen in der Literatur aller Völker. Wenngleich durch den vorzeitigen Tod des berühmten Verfassers den letzten Lieferungen nicht so, wie den ersten, neue Zusätze zu dem ursprünglichen Text hinzugefügt werden konnten, so hat doch der ausgezeichnete Mitherausgeber, Herr Prof. A. König, der Wissenschaft einen doppelten, unschätzbaren Dienst erwiesen, erstlich durch den Neudruck des aus dem Buchhandel verschwundenen Werkes, zweitens durch Hinzufügung einer Literatur-Uebersicht der physiologischen Optik, wie sie in gleicher Vollständigkeit noch niemals geschrieben worden ist.

Journal-Uebersicht.

v. Graefe's Archiv f. Ophthalmologie. XLII. 3. (Schluss.)

3) Ueber die functionellen Verschiedenheiten des Netzhautcentrums und der Nachbartheile, von Prof. v. Kries.

Verf. hält seine von Koster (v. Graefe's Archiv XLI. 4) beanstandeten Anschauungen aufrecht und stützt dieselben durch neue Versuche. Er nimmt an, dass das Netzhautcentrum (Zapfen) einen farbentüchtigen Apparat darstellt, die Peripherie (Stäbchen) dagegen farbenblind ist, andererseits aber eine hochgradige Adaptationsfähigkeit neben einer sehr geringen Empfindlichkeit gegen langwelliges (rothes) Licht besitzt. Daher kommt es, dass bei dem sog. Purkinje'schen Phänomen bei guter Dunkeladaptation das Blau viel heller erscheint als das Roth, während dem hell-adaptirten Auge beide Farben gleich hell erschienen.

Bei vollkommener Dunkeladaptation verschwinden kleine lichtschwache Gegenstände, welche von der Netzhautperipherie wahrgenommen werden können, bei directer Fixation. Für die Fovea fehlt das Purkinje'sche Phänomen, der Nachweis des Fehlens gelingt aber nur bei scharfer directer Fixation und bei Benutzung genügend kleiner Objecte.

Bekanntlich erscheint dem Dichromaten ein bestimmtes homogenes Licht farblos, und kann man aus Roth und Blau eine Mischung herstellen, welche diesem homogenen Lichte ganz gleich erscheint. Ist diese Gleichheit bei heller Beleuchtung vorhanden, so verschwindet sie bei stark verminderter Lichtintensität nach eingetretener Dunkeladaptation, und zwar wird das homogene Licht heller gesehen. Verf. schliesst daraus auf die Existenz zweier Apparate, von denen der eine bei starker Beleuchtung — Helladaptation —, der andere bei geringer Beleuchtung — Dunkeladaptation — in Function tritt. Dieser Doppelapparat darf auch bei Trichromaten vorausgesetzt werden.

Die Ausdehnung des centralen stäbchenfreien Netzhautbezirks wurde dadurch zu messen versucht, dass man die Grenzen bestimmte, innerhalb deren das Purkinje'sche Phänomen, d. h. das Ueberwiegen der Blauhelligkeit, bemerkbar wurde, bezw. nicht beobachtet werden konnte. Ein noch besseres Verfahren ist die Beobachtung der Dichromaten, für die es leichter ist, ein Ungleichwerden der central gleichen Felder zu constatiren, als für Trichromaten die Bestimmung der Helligkeitsdifferenz zwischen Blau und Roth. Die gefundenen Werthe betrugen bei Projection auf eine 1 m entfernte Tafel 30—40 mm.¹ Etwas höhere Werthe lieferte eine andere Versuchsanordnung, dem die Erscheinung der sog. „recurrent vision“ zu Grunde lag. Wird die Netzhaut unter gewissen Bedingungen kurz belichtet, so entstehen zwei Lichtempfindungen, welche, wenn man ein kleines Lichtbild im Kreise herumlaufen lässt, einander in gewissem Abstände folgen. v. Kries fand seine Vermuthung, dass das secundäre Bild auf Erregung der Stäbchen beruht, dadurch bestätigt, dass es bei homogenem rothen Lichte (cf. oben) gar nicht gesehen wurde, und dass es bei Dunkeladaptation im Bereiche eines kleinen centralen Bezirkes fehlt, dessen Ausdehnung bestimmt werden konnte. Fällt das Lichtbild auf die Fovea, so entsteht nur eine Lichtempfindung, und man misst, wie weit man sich von dem Fixirpunkt entfernen darf, bis die Doppelempfindung auftritt.

Diese Messungen ergaben eine gewisse Uebereinstimmung mit den anatomisch gefundenen Werthen.

¹ 0,03 = tang. 1° 50'; 0,04 = tang. 2° 20'.

4) **Zur Kenntniss der Mikropie und Makropie**, von Prof. Dr. W. Koster Gzn. in Leiden. (Aus dem Laboratorium von Herrn Prof. Sattler in Leipzig.)

Aus der grösseren Reihe von Versuchen seien folgende kurz beschrieben.

Befinden sich auf den Armen des Hering'schen Haploskops zwei ähnliche Gegenstände in gleichem Abstande von den Augen, und bilden die Arme mit der Basallinie einen Winkel, der gleich ist der Hälfte desjenigen Convergenzwinkels, welcher für die Einstellung auf einen in gleichem Abstande in der Medianlinie befindlichen Gegenstand erforderlich ist, so ändert sich die Grösse des Objects nicht. Muss bei Annäherung der Arme stärker convergirt werden, als der Accommodation entspricht, so tritt Mikropie, und umgekehrt bei einer im Verhältnisse zu der aufgewandten Accommodation geringeren Convergenz Makropie auf. Im ersteren Falle scheint das Object näher, im letzteren entfernter zu stehen. Bei geeigneter Aufstellung eines Maassstabes kann man sich überzeugen, dass bei verschiedenen Convergenzgraden das Object immer einen gleich grossen Theil des Maassstabes deckt. Mikropie und Makropie sind demnach subjective Erscheinungen. Werden bei der Stellung der Haploskop-Arme die Grenzen der relativen Accommodationsbreiten überschritten, so erscheinen zwei Bilder in ihrer wahren Grösse. Bei Makropie erscheinen die Objecte dunkler, bei Mikropie heller.

Führt man ein Object bei gleicher Distanz von dem gleichseitigen Auge in die Peripherie des Blickfeldes, bis es nach Ueberschreitung der Grenze der binocularen Einstellung in gekreuzten Doppelbildern gesehen wird, so erscheint das Bild des näherstehenden Auges grösser und dunkler, das Bild des entfernteren Auges kleiner und heller.

Wird monocular ein Object fixirt, welches näher steht, als das punct. proxim., so tritt geringe Mikropie auf. Bei diesem Versuche nimmt das verdeckte Auge eine relativ zu starke Convergenzstellung ein. Bei Ermüdung der Convergenz tritt leichte Mikropie auf.

Verf. betont eine bei diesem Versuche gemachte auffallende Beobachtung. Wenn er durch Vorsetzen von Prismen längere Zeit eine Convergenzstellung unterhielt, so trat nicht Insufficienz der Interni ein, sondern Strabism. converg. (7^o. Doppelbilder), der mehrere Stunden anhielt.

Ebenso wurde die vielfach untersuchte Mikropie bei Accommodationsparese am Haploskop nachuntersucht und bestimmt, dass bei Mikropie die Grösse der Netzhautbilder sich nicht ändert.

Trotzdem ist aber bei den meisten Erwachsenen die Vorstellung von der Grösse der Objecte nicht ganz unabhängig von der Grösse der Netzhautbilder, deren Einfluss sich unbewusst geltend macht. Als zweiter Factor wirkt unsere Vorstellung von der Distanz des Objects. Unser Urtheil wird wesentlich durch Erfahrung entwickelt.

Bei sehr grossen Entfernungen (Sonne, Mond) wird der Zusammenhang zwischen dem Urtheil über Grösse und Abstand sehr locker. Der am Horizonte stehende Mond müsste uns, wenn scheinbare Grösse und scheinbarer Abstand mit der wirklichen Grösse des Netzhautbildes in Harmonie wären, etwa 25 mal grösser oder etwa 25 mal näher erscheinen.

Donders wies zuerst nach, dass der Innervationsimpuls der Muskeln, deren Thätigkeit für die Einstellung der Augen auf einen bestimmten Punkt erforderlich ist, zu unserem Bewusstsein kommt und für unsere Vorstellung von der Entfernung eines Objects von Bedeutung ist. Er bezeichnet diese Innervation daher als Entfernungsinervation. Bei monocularem Sehen kommt zunächst die Accommodationsanstrengung in Betracht, doch mag, da bei normaler Muskel-

function das verdeckte Auge sich auch einstellt, der Convergenzimpuls mit im Spiele sein. Unser Urtheil wird aber bei monocularem Sehen, da die Controle des zweiten Auges fehlt, ungenauer. Ausser der Entfernungsinervation sind die Parallaxe durch Kopfbewegung, die Helligkeit der Objecte u. A. von Einfluss auf unsere Beurtheilung des Abstandes eines Objectes. Die Entfernungsinervation erklärt die Mikropie und Makropie bei Aenderung der Convergenz. Der stärkere Convergenzimpuls erweckt die Vorstellung eines geringeren Abstandes und umgekehrt der relativ schwächere Convergenzimpuls die Vorstellung eines grösseren Abstandes. Gleiche Verhältnisse bestehen bei der Mikropie durch Ermüdung der Convergenz. Für denselben Effect brauchen wir einen stärkeren Impuls; wir werden uns aber nur des Impulses bewusst, erhalten die Vorstellung eines geringeren Abstandes des Objectes und in Folge dessen den Eindruck der Verkleinerung. Dieselbe Täuschung über den Abstand erfolgt bei Accommodationsparese. Der Abstand erscheint durch den aufzubietenden starken Accommodationsimpuls kleiner, und daraus folgt Mikropie.

5) Untersuchungen über die physiologische Pupillenweite, von Dr. W. Silberkuhl, ehemal. Assistenzarzt der Univ.-Augenklinik in Greifswald.

Die Pupillenweite ist nicht allein von der absoluten Beleuchtungsstärke, sondern ganz wesentlich von dem Adaptationszustande des Auges abhängig. Wird maximale Adaptation abgewartet, so bleibt die Pupille bei einer zwischen 100 und 1100 Mk. schwankenden Helligkeit gleich weit. Unterhalb und oberhalb dieser Grenzen tritt Erweiterung bzw. Verengung ein. Die durchschnittliche Grösse des Durchmessers beträgt im 15.—20. Lebensjahre reichlich 4 mm, im 20.—50. Lebensjahre 3,1—3,6, über 50 Jahre ca. 3 mm. Die Refraction und wahrscheinlich auch die Pigmentirung haben keinen Einfluss. Wird ein Auge verdeckt, so erweitert sich die Pupille des Partners um $\frac{1}{4}$ — $\frac{3}{4}$ mm.

6) Zur Kenntniss der Myopie, von Dr. W. Heinrich. (Aus dem physiol. Institute in Wien.)

Beobachtet man das von der vorderen Linsenfläche entworfene Spiegelbild einer Flamme, so zeigt sich, dass die Helligkeit des Bildes bei gleicher Flamme schwankt. Die Beobachtungen wurden mit Hilfe eines Fernrohrs angestellt und ergaben, dass die Helligkeit des Bildes mit zunehmender Myopie wächst. Die Helligkeit der Bilder ist abhängig von der Differenz des Brechungsindex von Kammerwasser und Linse und steigt mit wachsender Differenz. Der Brechungsindex des Kammerwassers ist bekanntlich sehr constant, man muss daher auf eine Zunahme der Brechkraft der Linse schliessen und annehmen, dass in den untersuchten Fällen diese Zunahme die Myopie mit verursacht hat.

7) Ueber die Ursache der veränderten Zusammensetzung des Humor aqueus nach Entleerung der vorderen Augenkammer, von Dr. H. Bauer aus Frankfurt a. M. (Aus dem Laboratorium der Universitäts-Augenklinik zu Heidelberg.)

Greef fand nach Entleerung des Kammerwassers blasenförmige Abhebungen des Epithels der Ciliarfortsätze und sprach die Ansicht aus, dass, während das normale Epithel den Uebertritt von Fibrin und grösseren Eiweissmengen verhindere, diese Epithelveränderung den hemmenden Einfluss aufhebe, so dass der Uebertritt der beiden Substanzen möglich sei. Eine Reihe von Versuchen zeigte, dass diese Anschauung nicht haltbar ist. Die von Greef zuerst beschriebenen Epithelabhebungen werden constant gefunden und bestätigen die

alte Lehre, dass das Kammerwasser von den Ciliarfortsätzen abgesondert wird, sie ~~versuchen~~ aber die veränderte chemische Zusammensetzung des Kammerwassers nicht.

10 Minuten nach der Punction gerinnt der abgelassene Humor aqueus spontan in seiner ganzen Masse, während zu dieser Zeit die Bläschenbildung erst beginnt. Nach 4 Stunden hört jede Gerinnung auf, obgleich noch zahlreiche Abhebungen vorhanden sind. Die Anscheidung von Fibrin hört viel früher auf, als die von Eiweiss. Lässt man das Kammerwasser sehr langsam absickern, so verringert sich die Zahl der Abhebungen wesentlich, dagegen nimmt die Menge des ausgeschiedenen Fibrins und Eiweisses nicht ab, sondern zeigt eher höhere Werthe.

Alles spricht dafür, dass unter veränderten Druckverhältnissen Fibrin und Eiweiss auch das unveränderte Epithel der Ciliarfortsätze passieren. Sammelt man das durch eine enge Canüle tropfenweise absickernde Kammerwasser, so ist dasselbe sehr bald eiweissreicher, als das durch Aspiration rasch entleerte Kammerwasser des anderen Auges. Schon während des Absickerns muss demnach eine Eiweissabsonderung stattgefunden haben.

8) Pathologisch-anatomische Studien über einige seltene angeborene Missbildungen des Auges (Orbitalcyste, Linsencolobom und Schichtstar, Lenticonus), von Prof. C. Hess, I. Assist. an der Universitäts-Augenklinik in Leipzig.

1. Bei einem neu untersuchten Falle stand das Lumen der Cyste durch einen feinen kurzen Canal mit dem Bulbusinnern in Verbindung. Von dem Sehnervenkopfe aus, welcher sich nahe dem Verbindungscanale ansetzte, breitete sich Netzhaut in den Bulbus und in die Cyste hinein aus. Die Netzhaut war in der Cyste abgelöst und normal — nicht pervers gelagert. Die Chorioidea erstreckte sich durch den Verbindungscanal nur eine kurze Strecke in die Cyste hinein, der grösste Theil der Cystenwandung war frei von Chorioidea. Die innere Auskleidung der Cyste bestand grösstentheils aus einem mächtigen zellenreichen, Bindegewebe ähnlichen Gewebe, von dem nachgewiesen werden konnte, dass es direct aus dem Pigmentepithel der Netzhaut hervorgegangen war. Die Auskleidung der Cyste stammte demnach vom äusseren Blatte der secundären Augenblase. Diese war in normaler Weise eingestülpt, aber im hinteren Abschnitte nicht zu einem vollständigen Verschlusse gelangt.

2. Ein Fall von Schichtstar, welcher nach der Anamnese erst nach dem 20. Lebensjahre entstanden war. Die anatomische Untersuchung sprach aber entschieden für die intrauterine Entstehung. Wahrscheinlich war die Trübung anfangs äusserst zart gewesen und erst später dichter geworden. (Becker.)

Dieselbe Linse zeigte innen eine $1\frac{1}{2}$ mm tiefe Einkerbung (Linsencolobom), welche Verf. in Rücksicht auf die relativ bedeutende Tiefe der Einkerbung nicht auf mangelhafte Spannung der Zonula zu beziehen geneigt ist. Er nimmt an, dass die Einkerbung durch einzelne der um den Aequator herumziehenden Gefässe der embryonalen gefässhaltigen Linsenkapsel verursacht werde.

3. Zwei Fälle von Lenticonus posterior, von denen der eine in einem Schweinsauge, der andere in einem Kaninchenauge beobachtet wurde. Im ersten Falle war die Linse bei einem äquatorialen Durchmesser von 8 mm 7,5 mm dick. An die vordere normale Hälfte setzte sich nach hinten hin eine halbkugelige Masse, über welcher die Kapsel stark verdünnt und grösstentheils mit spindelförmigen Zellen belegt war. Im hinteren Abschnitte waren die Fasern verbogen, verworfen und z. Th. zerfallen. Ein Linsenkern fehlte.

Ganz ähnliche Verhältnisse fanden sich in dem Kaninchenauge, hier war die verdünnte Kapsel stellenweise unterbrochen.

Bei demselben Kaninchen zeigte das andere Auge eine in der Nähe des hinteren Pols gelegene Linsentrübung (Kernstar), welche von gesunder Linsensubstanz umgeben war.

9) Ueber die angeblichen Beweise für das Vorkommen ungleicher Accommodation, von Prof. C. Hess, I. Assist. an der Universitäts-Augenklinik in Leipzig.

Fick übersieht, dass die Fähigkeit, eine bestimmte Schrift zu lesen, nicht genaue Einstellung voraussetzt, sondern dass bis zu einem gewissen Grade in Zerstreuungskreisen gesehen werden kann. Ferner liefert die Skiaskopie, deren Fick sich bediente, nicht immer genaue Resultate, und die Fehler sind erheblich, wenn nicht die Macula, sondern eine periphere Partie eingestellt wird.

Ungleiche Accommodation ist bisher auch von Fick nicht nachgewiesen worden. Scheer.

Vermischtes.

1) Der Herausgeber bittet freundlichst jeden seiner Leser, auf einer Postkarte ihm mitzutheilen, wie viele Fälle von Trachom er auf 1000 Augenkranke beobachtet.

2) Der aufmerksame Leser des Centralblattes (1896, S. 384, Nr. 5) wird leicht den Druckfehler (Januarheft, S. 19, Z. 9) verbessern: es soll heissen eine ophthalmologisch-physiologische Studie.

3) In seiner interessanten Arbeit über Discission (Wiener klin. Wochenschr. 1896, Nr. 53) hat Herr College Elschnig den folgenden Satz gesperrt gedruckt:

„Alle (uncomplicirte) Stare älterer Individuen jenseits des 50. Lebensjahres lassen sich, wie dies auf der Klinik meines verehrten Lehrers, Prof. Schnabel, in einer genügend grossen Zahl von Fällen beobachtet wurde, leicht und ohne Reste zu hinterlassen, aus dem Auge entfernen, gleichgültig, ob nun die Linse einen deutlich sichtbaren, getrübbten Kern besitzt oder nicht, ob die Corticalis fast unverändert oder dichter streifig getrübt ist.“

Am Schluss der Arbeit steht ein Literatur-Nachweis von 26 Nummern. Aber diejenige Nummer fehlt, die genau den gleichen Satz enthält:

„Die menschliche Linse hat einen harten Kern gegen das 40. Jahr; und hart ist jeder Star, wenigstens im Kern, jenseits des 40. Jahres. Wird ein geräumiger Schnitt in der Hornhaut angelegt, und die Linsenkapsel ordentlich gespalten; so tritt bei sanftem Druck auf den Augapfel der Star aus, gleichgültig, ob er halbreif, ganzreif oder überreif ist. Man schliesst das Auge für eine Minute und entfernt durch sanftes Reiben die Reste. Dieselben treten aus, ob sie getrübt oder noch klar sind. Die Sehkraft der unreif operirten Stare ist i. A. ganz ebenso gut wie die der reifen, die Operationserfolge natürlich die nämlichen; die Zahl der Nachoperationen dieselbe.

Ich behandle seit einer Reihe von Jahren diese Frage rein praktisch. Ich operire bei Leuten jenseits der fünfziger Jahre, sowie das Sehen durch den harten Altersstar ganz erheblich beschränkt ist, so dass der Kranke keine rechte Freude mehr am Leben hat, bezw. erwerbsunfähig geworden; und der Arzt erwarten darf, durch Herausnahme der trüben Linse das Sehen ganz wesentlich zu bessern: gleichgültig, ob noch ein geringerer oder grösserer Theil der Linse ungetrübt ist.“

J. Hirschberg, im Centralblatt f. A. 1890, S. 210—212; vgl. Hirschberg, in Eulenburg's Realencyclopädie II, B. 14, S. 707, 1888. Vgl. ferner Hirschberg, Centralblatt 1892, S. 396:

„Ich operire bei dem harten Altersstar, d. h. bei Leuten jenseits des 50. Lebensjahres, sowie die Sehkraft durch die Linsentrübung erheblich beschränkt ist. . . . Bannflüche der Gegner, auch aus neuester Zeit, machen keinen Eindruck. Auf solchen Gebieten entscheidet nur die Erfahrung.“ Ebendasselbe habe die Seh-Erfolge von 35 unreifen Altersstaren (unter 200 aufeinander folgenden Kernstar-Ausziehungen) genauer verzeichnet.

Das Centralblatt für Augenheilkunde sollte bei jedem Literatur-Nachweis berücksichtigt werden. Auch ist die Sache bekannt und wird auch regelmässig citirt. (Vgl. Widmark, Jahresbericht f. 1895, S. 518.)

Ich vermissa auch in Colledge Czermak's Literatur-Nachweis noch:

A. Graefe, A. f. O. XXX, 4, S. 225 fig., 1884,

Schweigger, Centralbl. f. A. 1890 (Sitzungsber. der Berliner med. Ges. vom 2. Juli 1890).

4) Berichtigung:

Im Januarheft S. 6 Z. 7 v. u. lies: Rückwärtsverschiebung der Linse statt: Vorrücken der Linse. — S. 7 Z. 10 v. o. lies: am Ort der Brille 15 mm vor der Hornhaut statt: am Ort der Hornhaut.

Bibliographie.

1) Ueber einige Mängel bei Bestimmung hoher Myopiegrade und deren Beseitigung, von Dr. V. Fukala in Wien. (Wiener med. Presse. 1896. Nr. 51 u. 52.) Der Fernpunkt ist vom dem Hornhautscheitel zu messen. Bei höheren Graden von Myopie ist die Refraction durch Angabe der Correctionslinse (oder deren Brennweite f) und deren Abstand (d) vom Hornhautscheitel zu bestimmen. Will man daraus die Lage des Fernpunktes berechnen, so geschieht dies nach der Formel $r = d - f$; man kann aber auch bei verschiedener d die geänderte Glasnummer berechnen. Das Glas soll in einer Distanz von 10 mm ($d = 10$ mm) gehalten werden. Von 8 D angefangen ist d stets in Rechnung zu bringen. Allen Berechnungen ist das Helmholtz'sche schematische Auge zu Grunde zu legen. Schenkl.

2) Ueber die Discission, von Doc. Dr. Anton Elschnig in Wien. (Wiener klin. Wochenschrift. 1896. Nr. 53.) E. befürwortet die Vornahme der Discission mit dem Messer anstatt mit der Nadel; er bedient sich dabei eines von Schnabel angegebenen Instruments in der Form des Graefe'schen Messers, welches aber nur in einer Ausdehnung von ca. 8 mm an beiden Seiten geschliffen ist. Das Messer wird lateralwärts in der Gegend des horizontalen Durchmessers in das Scleralband eingestochen, parallel der Irisebene fortgeführt, und in der Mitte der Pupille angelangt so gestellt, dass durch Senken des Heftes die Kapsel von der Gegend des unteren Pupillarrandes aus gespalten wird. Für Discission sehr dichter Nachstare empfiehlt E. folgenden Vorgang: Das Messer wird in der Cornea nahe dem oberen Rande mit der Schneide senkrecht zur Tangente des oberen Cornealrandes durch die Cornea bis zum unteren Pupillarrande vorgeführt, in die Kapsel eingestochen und dann so aufgestellt, dass die Messerschneide die Kapsel in ihrer ganzen Ausdehnung in verticaler Richtung durchtrennt. Was die Discission als Methode zur Reifung unvollständiger Altersstare anbelangt, so wurden behufs Prüfung der Methode an Schnabel's Klinik 10 Kranke an je einem, 5 Kranke an beiden Augen der Discission unterzogen.

Das Verhalten der einzelnen Linsen nach der Operation war ein äusserst verschiedenes, ohne dass das Alter, die Beschaffenheit der Linse und der Trügefasse irgend welche Anhaltspunkte für die Erklärung der Erscheinung gegeben hätten. Immer traten mehr oder weniger heftige Reizerscheinungen ein, wenn durch die Discission markbare Veränderungen an der Linsensubstanz erzeugt wurden. Die nachfolgende Extraction war in allen diesen Fällen für den Operateur schwieriger, für den Patienten schmerzhafter. E. verwirft die Discission als Reifungsoperation für Altersstare und hält eine solche auch nicht für nothwendig, da als Stare älterer Individuen gleichgültig wie sich Kern und Hinde verhalten, leicht ohne Reste zurückzulassen aus dem Auge entfernt werden können. Sobald ein Starbranker nicht mehr seiner gewohnten Beschäftigung nachzugehen vermag, kann zur Operation geschritten werden. Schenkl.

3) Einen Fall von Lues hereditaria mit angeborener Keratitis parenchymatosa und Iridocyclitis fibrinosa bespricht Dr. N. Swoboda in der Sitzung der k. k. Gesellschaft der Aerzte in Wien am 18. December 1896. (Wiener klin. Wochenschrift. 1896. Nr. 52.) Bei einem 14 Tage alten Fötlings, dessen Mutter keine Zeichen von Lues zeigt, dessen Vater gesund sein soll, fand sich das linke Auge normal, am rechten Auge eine parenchymatöse Keratitis mit fibrinöser Iridocyclitis. Aus der starken Exsudation und dem wechselnden Bilde, welches der Process in der Zeit der Beobachtung darbot, liess sich schliessen, dass man es mit einem floriden Processus zu thun habe, der höchstens in die letzten Tage des Stilllebens zurückreicht. Die Affection der Cornea müsste dem Aussehen nach als eine secundäre Erkrankung aufgefasst werden. Auffallend war es, dass trotz deutlich bestehender Abflachung der Cornea eine Erweichung des Bulbus nicht eingetreten war. Das Kind bot nebenbei Epiphysenlösung und Pseudoparalyse der Arme dar. Schenkl.

4) Vorschlag zur Verwendung von X-(Röntgen-)Strahlen bei einigen Formen von Blindheit, von Dr. Emil Bock, Primararzt in Laibach. (Wiener med. Wochenschrift. 1896. Nr. 52.) B. glaubt, dass sich bei Fällen von Blindheit in Folge von Hornhautnarben die X-Strahlen zum Zwecke verwenden liessen, um Bilder auf der noch gesunden Netzhaut zu erzeugen. Prof. Heder in Wien, an den er sich wendete, um über die technische Seite der Idee in's Klare zu kommen, erklärte es als durchführbar, X-Strahlen in grösserem Lichtbüschel herzustellen, und so dem Blinden mit gesunder Netzhaut sichtbar zu machen. Zu diesem Zwecke müssten z. B. Schriftzüge auf Papier in undurchlässigen Material hergestellt werden. Es müsste daher in erster Reihe an Lithographie mit fettem Firnis, auf welchen man Metallstaub streut, Bronze, welche kein Aluminium und nur wenig Zinn, sondern mehr Schwermetalle enthält etc. gedacht werden. Schenkl.

5) Ueber die Verwendung von Röntgen-Strahlen bei einigen Formen von Blindheit, von Dr. E. Bloch in Wien. (Wiener med. Wochenschrift. 1896. Nr. 53.) Mit Bezug auf den Vorschlag Bock's bemerkt B., dass um derartige Licht- und Schattenbilder einem durch Trübungen der dioptrischen Medien erblindeten Auge, das noch über einen gesunden lichtempfindenden Apparat verfügt, wahrnehmbar machen zu können, man die bei Durchleuchtungsversuchen mit Röntgen-Strahlen nothwendige fluorescirende Substanz hinter den Sitz der Trübung, somit hinter die Cornea resp. Linse oder Glaskörper, und vor die Retina, d. h. in's Augennere selbst bringen müsste, eine Bedingung, die sich nicht erfüllen lässt. Schenkl.

Um Einsendung von Separatabdrücken wird gebeten.

Centralblatt für praktische AUGENHEILKUNDE.

Herausgegeben von

Prof. Dr. J. Hirschberg, Geh. Med.-Rath, in Berlin.

Unter ständiger Mitwirkung der Herren Dr. ANCKE in München, Dr. BREUER in Paris, Prof. Dr. BERNHARDER in Graz, Dr. BRAILEY in London, Prof. Dr. H. COHN in Breslau, Doc. Dr. CL. DU BOIS-REYMOND in Berlin, Dr. DAHRENSTADT in Herford, Doc. Dr. E. EMMERT in Bern, Dr. GIESBERG in Berlin, Prof. Dr. GOLDKREMER in Budapest, Dr. GORDON NORRIS in Kopenhagen, Prof. Dr. HERTSMANN in Berlin, Dr. ISSIGONIS in Smyrna, Prof. H. KNAPP in New York, Prof. Dr. KRÜCKOW in Moskau, Dr. KUTHE in Berlin, Dr. LANDAU in Coblenz, Prof. Dr. MAGNUS in Breslau, Surg. Capt. F. P. MAYNARD in Calcutta, Dr. MICHAELSEN in Görlitz, Dr. VAN MILLINGEN in Constantinopel, Dr. MOLL in Berlin, Prof. Dr. J. MUNK in Berlin, Dr. NEUBURGER in Nürnberg, Dr. PELTSEHOEN in Hamburg, Doc. Dr. PESCHEL in Turin, Dr. PORTSCHER in Klagenfurt, Dr. M. REICH in Charkow, Dr. SCHERER in Oldenburg, Prof. Dr. SCHENCKL in Prag, Doc. Dr. SCHWAB in Leipzig, Dr. SPIRO in Berlin, Dr. STEEL in Köln.

Monatlich ein Heft. Preis des Jahrganges 12 Mark. Zu beziehen durch alle Buchhandlungen des In- und Auslandes und die Postanstalten des Deutschen Reiches.

März.

Einundzwanzigster Jahrgang.

1897.

Inhalt: Originalmittheilungen. I. Ueber die Verminderung der Kurzsichtigkeit durch Beseitigung der Krystall-Linse. Von J. Hirschberg. — II. Beitrag zur Kenntniss der Pathologie der Meibom'schen Drüsen. Von Doc. Dr. Mitvalsky in Prag. (Schluss.) — III. Zur Technik der Thränensack-Exstirpation. Von Dr. med. Gustaf Ahlström in Gothenburg (Schweden).

Klinische Beobachtungen. I. Ein seltener Fall von Pupillarmembran, mitgetheilt von Dr. Max Linde. — II. Die in den Jahren 1890—95 am Calcutta Ophthalmic Hospital (Brigade Surg. Lt. Col. R. C. Sanders) behandelten ambulanten Fälle. Aus dem Englischen von Dr. Moll. — III. Conjunctivitis blennorrhoea neonatorum complicirt mit multipler Arthritis, von Dr. med. M. Berenstein in Lodz.

Neue Instrumente, Medicamente etc. Zur Wirkung des Holocains, von Dr. med. R. Heinz.

Neue Bücher.

Referate, Uebersetzungen, Auszüge. 1) Du rôle du faciale dans la sécrétion lacrymale, von Dr. Tribondeau. — 2) Jahresbericht für 1895 über die Augenklinik des Serafiner-lazareths, von Prof. J. Widmark. — 3) Zur Anatomie der Follikularentzündung der Bindehaut im Zusammenhang mit ihrem physiologischen Bau, von Dr. Tichou Fedorow.

Vermischtes. Nr. 1—4.

Bibliographie.

I. Ueber die Verminderung der Kurzsichtigkeit durch Beseitigung der Krystall-Linse.

Von J. Hirschberg.

(Nach einem in der Februar-Sitzung 1897 der Berliner ophth. Ges. gehaltenen Vortrag.)

Wenn man einem Auge mit Kurzsichtigkeit von 24 D die Linse beseitigt und danach eine Kurzsichtigkeit von 1,5 D gefunden hat; so beträgt

der Unterschied zwischen dem ersten oder ursprünglichen Brechzustand und dem zweiten oder nachfolgenden

$$U = R_1 - R_2 = 24 - 1,5 = 22,5 \text{ D.}$$

Es war ein seltsamer Irrthum vieler Fachgenossen, die Grösse U für eine Constante zu halten.

Die Grösse U ist ihrer Natur nach nothwendig eine veränderliche und wächst an mit der Dioptrien-Zahl des ursprünglichen Brechzustandes (R_1) in gesetzmässiger Weise, selbst wenn wir der Einfachheit halber annehmen würden, dass alle operirten stark kurzsichtigen Augen genau dieselben brechenden Theile besitzen, wie das mittlere Emmetropen-Auge; dass also die Zunahme der Kurzsichtigkeit lediglich und ganz allein durch Achsen-Verlängerung bedingt werde.

Unter dieser Voraussetzung erwächst dem linsenhaltigen Auge durch Zunahme der Sehachse um 1 mm immer ein My.-Zuwachs von 3 D,¹ dem linsenlosen aber nur ein solcher von etwa 1,5 Dioptrien.²

¹ Vgl. m. Einführung in die Augenheilkunde I, S. 125. Sei $h B_2$ (Fig. 1) die Sehachse des schematisch reducirten Emmetropen-Auges. Dasselbe ist für parallele Strahlenbündel eingerichtet und hat eine vordere Brennweite von 15, eine hintere von 20 mm, von h aus gerechnet. Steht der Gegenstand AC in endlicher Entfernung ($AB_1 = q_1$) vor B_1 , dem vorderen Brennpunkt des reducirten Auges; so entwirft der brechende Apparat des letzteren ein Bild ac , das um $B_2 a = q_2$ hinter dem hinteren Brennpunkte B_2 des Auges belegen ist. Fällt ac in die Netzhaut, so haben wir ein kurzsichtiges Auge, dessen Sehachse ha um $B_2 a = q_2$ länger ist, als $h B_2$, die Sehachse des emmetropischen reducirten Auges.

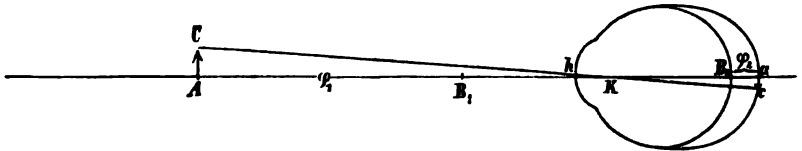

Fig. 1.

$$q_1 q_2 = F_1 F_2 = 15 \times 20 = 300.$$

$$q_1 = \frac{300}{q_2}. \text{ Setzt man } q_2 = 1 \text{ mm, so wird}$$

$$q_1 = 300.$$

Für jede Verlängerung der Sehachse um 1 mm erwächst dem betroffenen Auge eine Kurzsichtigkeit von etwa $\frac{1}{13}$ '' oder 3 D.

$$\text{Setzen wir } q_1 = -1 \text{ mm, so wird } q_2 = \frac{300}{-1} = -300.$$

Für jede Verkürzung der Sehachse um 1 mm erwächst dem betroffenen Auge eine Uebersichtigkeit von 3 Dioptrien.

² Vgl. meine Ophthalmoscopie, EULENBURG'S Realencycl., II. Aufl., § 17.

Das der Krystall-Linse beraubte Normal-Auge hat eine vordere Brennweite $F_1 = 23$ mm, eine hintere $F_2 = 30,8$ mm; es sind dies die Brennweiten der Hornhaut-Krümmungsfläche. Hier ist also

$$F_1 F_2 = 23 \times 30,8 = 708.$$

In dem der Krystall-Linse beraubten Normal-Auge ist die Constante $F_1 F_2$ über

Wenn die Sehachse um eine bestimmte Anzahl von Millimetern, z. B. um 5, verlängert ist; so bedingt dies im linsenhaltigen Auge eine Kurzsichtigkeit von $5 \times 3 = 15$ Dioptrien; im linsenlosen aber (gegenüber dem Auge normaler Länge) nur eine Vermehrung der Brechkraft um $5 \times 1,5 = 7,5$ Dioptrien. Je grösser also die ursprüngliche Kurzsichtigkeit, desto grösser der Verlust an Wirksamkeit der Sehachsenverlängerung im linsenlos gewordenen Auge, desto grösser also der Unterschied U . Es ist ebenso, wie wenn man heimisches Geld in fremdes umwechselt: je grösser die umgewechselte Summe, desto grösser der Verlust.

Wir wollen dem mittleren Emmetropen-Auge eine Sehachsenlänge von rund 24 mm (statt genau 23,8) zusprechen; durch Beseitigung seiner Linse erlangt es eine Uebersichtigkeit von 10 D, wenn wir das Brillenglas im vorderen Brennpunkt des Hornhautsystems, d. h. $3 \times 7,75 = 23,25$ mm vor der Hornhaut, anbringen.¹

Wird das emmetropische Normal-Auge um 1 mm verlängert, also auf 25 mm Sehachsen-Länge gebracht; so hat es eine Kurzsichtigkeit von 3 D gewonnen. Beseitigt man diesem Auge die Linse, so hat es $H = 10 - 1,5 D = 8,5 D$, da im linsenlosen Auge die Sehachsen-Verlängerung von 1 mm nur eine Brechkraft-Zunahme (H -Abnahme) von 1,5 D bewirkt.

noch einmal so gross, als in dem schematisch reducirten Normal-Auge gefunden wurde. Für das der Krystall-Linse beraubte Normal-Auge wird also

$\varphi_1 \varphi_2 = 708$. Setzen wir $\varphi_2 = -1$ mm, so wird

$$\varphi_1 = -708 \text{ (mm)}. \quad \frac{1000}{708} = 1,4.$$

Der Hypermetropie-Zuwachs von 1,4 D (also ungefähr von 1,5 D) entspricht der Verkürzung der Sehaxe um 1 mm.

Setzen wir $\varphi_2 = -7$, so folgt $\varphi_1 = -101$ mm.

In dem der Krystall-Linse beraubten Normal-Auge liegt die Netzhaut 7 mm vor B_2 , dem hinteren Brennpunkte der Hornhaut. Dieses Auge wird also durch ein im vorderen Brennpunkte der Hornhaut (23 mm vor derselben) stehendes Sammelglas von 100 mm Brennweite für parallele Strahlenbündel eingerichtet. Steht das Brillenglas aber an der gewöhnlichen Stelle (etwa 10 mm vor der Hornhaut), so muss seine Brennweite $101 - 13 = 87$ mm betragen, also $3 \frac{1}{4}$ Zoll oder 11,5 Dioptrien. (Einführung I. S. 135.)

¹ Natürlich, in Wirklichkeit steht das Brillenglas etwa 10 mm vor der Hornhaut und hat darum eine Brennweite von $100 - 13 = 87$ mm, oder eine Brechkraft von 11,5 Dioptrien.

Aber für die schwachen Brillengläser, die nach Beseitigung der übermässigen Kurzsichtigkeit für die Fernsicht nöthig werden, wie + 2 D oder - 3 D, kommt ein Brennweiten-Unterschied von 13 mm nicht in Betracht.

(13 : 500 = $2 \frac{1}{2} \%$, 13 : 300 = $4 \frac{1}{3} \%$! Grössere Genauigkeit als bis auf 5% braucht man auf diesem Gebiet nicht anzustreben. Vgl. Einführung I, S. 98.)

Wir gewinnen also, nach meiner Art einfach¹ und annähernd zu rechnen, die folgende Uebersichts-Tafel:

Sehachsen- Länge, S.	Brechzustand des linsenhaltigen Auges, R_1 .	Brechzustand des linsenlosen Auges, R_2 .	Unterschied zwischen R_1 und R_2 , U .
24	E	H 10 D	10 D
25	M 3 D	H 8,5 D	11,5 D
26	M 6 D	H 7 D	13 D
27	M 9 D	H 5,5 D	14,5 D
28	M 12 D	H 4 D	16 D
29	M 15 D	H 2,5 D	17,5 D
30	M 18 D	H 1,0 D	19 D
31	M 21 D	fast E	21 D
32	M 24 D	M 1,5 D	22,5 D
33	M 27 D	M 3 D	24 D
34	M 30 D	M 4,5 D	25,5 D

Man erkennt das einfache Gesetz, das schon aus dem Vordersatz folgte:

$$U_x = \left(10 + \frac{M_x}{2} \right) D;$$

d. h. für ein Auge mit My. von x Dioptrien wird der durch Beseitigung der Krystall-Linse erzielte Unterschied gleich der Summe aus dem Unterschied für das normale Emmetropen-Auge ($U_0 = 10$ D) und aus der Hälfte der ursprünglichen Dioptrien-Zahl der Kurzsichtigkeit des Falles.

Beispiel: Für M 20 D wird $U_{20} = 10 + \frac{20}{2} = 20$ D. Ein Auge mit M = 20 D wird durch Beseitigung der Krystall-Linse nahezu emmetropisch.

Noch wichtiger ist es, vorher im Kopf R_2 zu berechnen, d. h. den zweiten Brechzustand, der nach Beseitigung der Linse zurückbleibt. Man findet $R_{2(x)}$ für ein Auge mit M von x D, indem man von dem R_2 des emmetropischen Normal-Auges (d. h. von H 10 D) die halbe Dioptrien-Zahl der Kurzsichtigkeit des operirten Auges ($\frac{M_x}{2}$) abzieht.

$$R_{2(x)} = \left(+ 10 - \frac{M_x}{2} \right) D.$$

Beispiel: Für M 20 D wird $R_2 = + 10 - \frac{20}{2} = 0 = E$.

Diese annähernde Berechnung stimmt genügend mit der Erfahrung überein.

¹ Und umständlich und verzwickelt zu rechnen, lasse ich mich von Niemand zwingen. Die Mathematik ist zur Vereinfachung der Darstellung erfunden. Die sogenannten Gesetze unmathematischer Köpfe beseitigt man am einfachsten, indem man sie unbeachtet lässt.

Meine acht Operationen zur Verringerung der Kurzsichtigkeit ergaben mir die folgenden Zahlen:

No. ¹	Lebensalter, Jahre	R_1	R_2	Sehkraft	
				vor der Operation	nach d. Operation
1	7	M 15 D	H 2 D	$\frac{1}{10}$	$\frac{1}{4}$
2	8	M 16 D	H 3 D	$\frac{1}{6}$	$\frac{1}{3}$
3	13	M 16 D	H 2 D	$\frac{1}{6}$	$\frac{5}{6}$ bis $\frac{5}{6}$
4	22	M 18 D	fast E	$\frac{1}{12}$	$\frac{1}{4}$ (alte Hornhautflecke)
5	28	M 20 D	fast E	$\frac{1}{10}$	$\frac{1}{4}$
6	29	M 20 D	fast E	$\frac{1}{12}$	$\frac{1}{6}$ *)
7	20	M 23 D	M 3,5 D	$\frac{1}{7}$	$\frac{5}{6}$ bis $\frac{5}{6}$
8	39	M 26 D	M 3 D	$\frac{1}{12}$	$\frac{5}{6}$ bis $\frac{5}{6}$

Die Uebereinstimmung der Beobachtung mit der Berechnung ist so gross, dass man der Tieflage oder Besonderheit (z. B. mehr kugeligen Beschaffenheit) der Linse, ja der Besonderheit des ganzen brechenden Apparates, gegenüber der Sehachsen-Verlängerung des so hochgradig kurzsichtigen Auges, nur geringen Werth beimessen kann. Doch bin ich weit entfernt, die Wirkung der Tieflage der Linse, wie sie College SCHÖN berechnet hat, wenn sie vorkommt, in Zweifel zu ziehen. Ebenso müssen starke Abweichungen des Hornhaut-Krümmungshalbmessers von dem Mittelwerthe (7,7 mm) sich geltend machen.

Als praktisches Ergebniss kann man das folgende merken:

Kurzsichtigkeit von 18 bis 20 D wird durch Beseitigung der Linse nahezu in Emmetropie übergeführt. Bei Kurzsichtigkeit von 15—16 D hat man später leichte Uebersichtigkeit, etwa von 2 D, zu erwarten.³ Bei Kurzsichtigkeit von 23—25 D bleibt hingegen mässige Kurzsichtigkeit (von etwa 2—3 D) zurück; bei Kurzsichtigkeit von 30 D bleibt eine mittlere Kurzsichtigkeit von etwa 5 D zurück.

Dies genügt vollkommen. Vollständigste Genauigkeit lässt sich ja auch bei der Gläserprobe überhaupt nicht erzielen, zumal diese Kranken nach der Natur ihrer Augen nicht ganz normale Sehkraft besitzen und bei vielfach wiederholter Prüfung keineswegs immer genau dieselben Angaben

¹ Sie sind nach dem Grade der Kurzsichtigkeit, nicht nach der zeitlichen Aufeinanderfolge geordnet.

² Später Netzhaut-Ablösung.

³ Kurzsichtigkeit von 10 D soll man nicht operiren, einmal weil hier Gläser von 6 (allenfalls 8) D noch Einiges leisten, sodann weil die zurückbleibende Uebersichtigkeit (von 5 D) zu stark ist. Wer es doch gethan, hat es wieder aufgegeben. Herr College COHN will in Zukunft alle Fälle von Kurzsichtigkeit, die stärker als 10 D sind, operativ behandeln. Ich glaube, er wird diese weite Indication wieder einschränken. (Vgl. 30 Jahre augenärztlicher und akademischer Lehrthätigkeit von Prof. H. COHN, Breslau 1897, S. 31.)

machen, weder vor noch nach der Operation, und namentlich nicht in der ersten Zeit nach Heilung der Operation.

Ich hätte meine einfache Rechnung gewiss für mich behalten, wenn nicht in der Literatur immer noch bedeutende Unklarheit herrschte, so dass man sogar von einem Mittelwerth¹ der Grösse U spricht, den es gar nicht giebt und nicht geben kann; und wenn nicht die gründlicheren Erörterungen des Herrn Collegen SCHÖN im Januarheft dieses Centralblattes bei einer sehr grossen Zahl von Fachgenossen leider unberücksichtigt blieben.

Die oben gewählte Darstellung prägt sich leicht dem Gedächtniss ein und kann sogar in die Lehrbücher aufgenommen werden. Uebrigens will ich noch ausdrücklich hervorheben, dass eine Rechnung, die fast so selbstverständlich ist, wie das Einmaleins, denjenigen Fachgenossen, die rechnen können, längst geläufig gewesen. Ich nenne nur Herrn Dr. OSTWALT, der fast die gleiche Formel veröffentlicht hat,² und Herrn Dr. EPEBON, welcher in einer ausgezeichneten Arbeit (Arch. d'opht. 1895, S. 750—763) die genügende Uebereinstimmung der von ihm berechneten und der bisher beobachteten Zahlen nachgewiesen und mit Recht der Schachsen-Verlängerung die Hauptrolle in der Erzeugung der starken Kurzsichtigkeit zuertheilt hat. Nur zur Kopfrechnung ist seine Formel nicht so ganz bequem.

$$\left(R_2 = \frac{1000}{24 + \frac{R_1}{3}} - 32,5 \text{ D.}^3 \right)$$

Im Anschluss an meine Rechnung wird man vielleicht einige klinische Beobachtungen über die operative Beseitigung der Kurzsichtigkeit von mir erwarten, vor allem eine Rechtfertigung der Thatsache, dass ich bisher erst acht⁴ Operationen der Art ausgeführt, während ich bei meiner Krankenzahl mit Leichtigkeit 80 oder 100 hätte ausführen können.⁵

¹ Beschränkt man die Frage auf die praktischen Grenzen der wirklichen Operationen zwischen My 15 und My 30 D, so würde ja allerdings ein Mittelwerth U_m von 21 D sich ergeben: die Abweichungen ($\pm 1 U$) würden aber ± 4 D oder bis zu $\pm 25\%$ des in Betracht kommenden Mittelwerthes betragen.

² C.-Bl. f. A. 1895, S. 388: „Annähernd lässt sich die Refraction des myopischen Auges für den Fall der Aphakie vorhersagen, indem man die Dioptrienzahl des Correctionsglases des kurzsichtigen Auges durch 2 dividirt und den erhaltenen Werth von 11 D Hyp., d. h. von der Refraction des aphakisch gemachten Emmetropen-Auges, abzieht.“

³ $\frac{R_1}{3}$ ist ds , die Schachsenverlängerung; $24 + \frac{R}{3}$ ist s , die Schachsenlänge des kurzsichtigen Auges; $\frac{1000}{s}$ bedeutet die Zahl von Dioptrien, die dieses Auge nach

Entfernung der Linse brauchen würde, um zur E corrigirt zu werden; $\frac{1000}{80,8} = 32,5$ D ist die Zahl von Dioptrien, über die es, wegen der Hornhaut-Brechung, wirklich verfügt.

⁴ Bezw. zehn. Zwei Fälle sind noch in Behandlung.

⁵ Auch einige andre Fachgenossen sind noch sehr zurückhaltend. Prof. PANAS (Arch. d'opht., Febr. 1897) spricht von zwei Operationen an einem Fall. Auch Prof. FUCHS findet nur wenig Fälle zur Operation geeignet.

Nun, ich gehöre nicht zu denen, die, wie Herr College COHN, der Ueberzeugung sind, dass zu den grossen Wohlthätern der Augen der Menschheit, zu HELMHOLTZ, zu ALBRECHT VON GRAEFE, ebenbürtig VINCENZ FUKALA sich gesellt. Solche Uebertreibungen schaden dem guten Kern der Sache, den ich völlig anerkenne, den thatsächlichen Verdiensten FUKALA's, die ich hochschätze. Ich vermag nicht, mit mehreren ausgezeichneten Fachgenossen, die Operation der Kurzsichtigkeit fast über die des grauen und des grünen Stares zu setzen. Durch die letztgenannten beiden Operationen wird wenigstens in meiner Thätigkeit mehr geleistet, als durch die Operation gegen Kurzsichtigkeit.

Mir war auch die Sache nicht so neu; denn, ganz abgesehen von den Erwähnungen in der Literatur, hatte ich schon lange vorher thatsächlich operirte Fälle gesehen, die übrigens keineswegs immer sehr beglückend für die Kranken ausgelaufen waren. Mir waren dann später, als FUKALA in höchst verdienstvoller Weise das Misstrauen gegen die Operation niedergekämpft, die Ergebnisse zu schlecht.

Die Ergebnisse der Operation sehender Augen an jugendlichen Individuen waren schlechter, als die der Operation star-blinder Augen bei Greisen. Mehrere Infectionen wurden veröffentlicht. Wie viele verschwiegen sind, entzieht sich der Beurtheilung. Doch sind sie den besten Operateuren vorgekommen. Der Ausspruch des Herrn Kollegen COHN, dass Vereiterung des Auges dabei ganz ausgeschlossen sei, ist ganz gewiss unrichtig. Aber gerade diese Gefahr fürchte ich selber am wenigsten. Ich habe über 200 Schichtstare operirt, wo das Verfahren ja das gleiche ist wie bei der Operation gegen Kurzsichtigkeit, und niemals dabei ein Auge verloren, überhaupt nie eine Wundinfection dabei erlebt, auch nicht in früheren Zeiten, als unsre Wundbehandlung leider noch recht mangelhaft gewesen.

Schlimmer ist für mich die Gefahr nachträglicher Netzhautablösung. Ein so vorzüglicher und vorsichtiger Operateur, wie SATTLER, fand sie in 4 von 65 Fällen, das sind fast 7%. Und dies ist nur eine untere Grenze, da unsre Beobachtungsdauer noch so kurz ist. Ich weiss auch, dass andre vorzügliche Operateure die Netzhautablösung in 10% ihrer Operationen beobachten. Das ist die Verlust-Ziffer des Lappenschnitts an der Wende unsres Jahrhunderts gewesen!

Ich habe zahlreiche höchst kurzsichtige Augen am Star operirt (mitunter bei nur geringer Trübung, hauptsächlich der hinteren Scheitel-Gegend, wobei ja die Gebrauchsfähigkeit des Auges aufgehoben ist,) und niemals eine Netzhautablösung danach gesehen. Darum hängt, nach meiner Ansicht, die Netzhautablösung von der unrichtigen Operations-Methode ab, die man gegen Kurzsichtigkeit anwendet, hauptsächlich von den zahlreichen Discissionen bis in den Glaskörper hinein. Denn die

Meinung, dass die Netzhaut-Ablösung nach der Operation gegen Kurzsichtigkeit in keinem ursächlichen Zusammenhang mit der Operation stehe, oder dass gar in einigen wegen Kurzsichtigkeit operirten Augen trotz der Operation Netzhaut-Ablösung eingetreten sei, ist zu wenig wissenschaftlich und¹ praktisch, um ernsthaft erörtert zu werden. Was so im Anschluss an unsre Operationen eintritt, müssen wir als Folge derselben betrachten: nur dann können wir es vermeiden lernen.

Ich habe zur Operation bisher nur solche Fälle ausgewählt, die einerseits ohne Operation völlig hilflos waren, z. B. Kinder, die nicht allein zur Schule zu gehen im Stande waren, eine Lehrerin, die nicht ihr Brot verdienen konnte, einen Arzt, der seinen Beruf nicht auszufüllen vermochte, Menschen, die wegen der übertriebenen Kurzsichtigkeit keinen Genuss vom Leben hatten; und die andererseits mir die Bürgschaft boten, dass ich in sie bis zur Ausheilung vollständig unter Obhut haben konnte. Ambulante Behandlung scheint mir verwerflich, auch wenn der Versuch in einigen Fällen nicht misslungen ist.

Auch das begeisterte Entzücken lyrischer Kranken über die gelungene Heilung, das ja auch mir mündlich wie schriftlich dargebracht worden, hat meine Sorge für die folgenden Fälle nicht zu vermindern vermocht. Ich bin erst jetzt zu einer etwas reichlicheren Anwendung der Operation gegen Kurzsichtigkeit entschlossen, nachdem ich das Verfahren vereinfacht und dadurch, wie ich glaube, verbessert habe.

Immer suche ich die runde Pupille zu erhalten und bei Kindern mit einer, bei Erwachsenen mit zwei Operationen auszukommen. Bei Kindern mache ich nach Erweiterung der Pupille eine mittlere Einschneidung der Kapsel und der oberflächlichen Linsenschichten. Unter mässiger Anwendung von Atropin tritt binnen 2—3 Monaten völlige Auflösung der Linse ein. Vom Schichtstar her war mir dieses Verfahren geläufig. Eine zu kleine Discission macht eher Reizung, ohne zu völliger Auflösung zu führen. Tritt aber trotzdem stärkere Quellung und Drucksteigerung ein, so muss natürlich die Linsenmasse durch einen Lanzenschnitt entfernt werden.

Bei Erwachsenen mache ich eine Discission¹ und 4—5 Tage danach, ehe es zur Drucksteigerung gekommen, einen Hornhautlappenschnitt, aus dem die Linse bequem und vollständig austritt.

Macht man bei Erwachsenen nur den gemeinhin vorgeschriebenen Lanzenschnitt, so bleiben leicht stärkere Linsenreste zurück; zerschneidet man dieselben, so kann es zu neuer Quellung und höchst lästiger Drucksteigerung kommen, die fortgesetzten Gebrauch von Physostigmin, ja selbst

¹ Man kann bei Erwachsenen auch ohne Discission den Lappenschnitt machen. Das habe ich an WEBER's Kranken gesehen. Das ist mir auch vom Schichtstar her geläufig.

die Iridectomie erheischt¹: denn das erneute Herauslassen der Linsenreste würde jetzt, wo schon eine Discission bis in den Glaskörper gemacht war, die Gefahr des Glaskörpervorfalles bedingen, der bei diesen Augen durchaus vermieden werden muss. Ich selber habe bei meinen Operationen gegen Kurzsichtigkeit Glaskörper nicht zu sehen bekommen, aber doch einmal leider nachträgliche Netzhaut-Ablösung erlebt, in einem Falle, wo eben vier Operationen zu machen waren. Ich habe auch durch genauere Untersuchung einiger von Andern operirten Kranken mich überzeugt, dass Netzhaut-Ablösung nicht blos, wie bekannt, durch Glaskörper-Vorfall, sondern auch durch zu zahlreich gehäufte Discissionen in den Glaskörper hinein erfolgen kann.

II. Beitrag zur Kenntniss der Pathologie der Meibom'schen Drüsen.

Von Doc. Dr. Mitvalský in Prag.

(Schluss.)

II. Ueber Tarsitis necroticans.

Den durch Eiterung in den MEIBOM'schen Drüsen und deren directer Umgebung bedingten circumscripiten Abscessbildungen, Hordeola interna seu Meibomiana genannt, stehen zur Seite Fälle, wo die acute Entzündung in den MEIBOM'schen Drüsen und deren Umgebung sich zu einer mehr oder weniger ausgedehnten Nekrose des benachbarten Tarsusgewebes steigert und zur Ausscheidung des vom übrigen Tarsus durch Eiterproduction abgesonderten, mehr oder weniger festen Tarsussequesters durch einen Conjunctivaldefect führt. Wohl bewirkt ja schon auch ein grösseres Hordeolum eine circumscripte Auflösung des die betreffende Partie der eitrig entzündeten Drüse direct umgebenden Tarsus, und wir finden nach der eventuellen Eiterentleerung eine circumscripte Höhle im Tarsusgewebe; bei dem von uns hier des Näheren zu schildernden Krankheitsbilde wird jedoch ein mehr oder weniger umfangreiches Stück von Tarsusgewebe, welches als solches makroskopisch oder nur mikroskopisch ganz gut zu erkennen ist, je nach-

¹ Dasselbe hat auch MOOREN beobachtet. (Die medicinische und operative Behandlung der Kurzsichtigkeits-Störungen, 1894, S. 75.) — Ebenso SCHLEICH. Vergl. B. KATZER, Ueber die operative Behandlung der hochgradigen Kurzsichtigkeit: Bei einer 25jähr. wurde nach der Myopie-Operation durch Glaucom S von $\frac{1}{6}$ vermindert auf $\frac{1}{100}$. Dass die Operation „absolut gefahrlos“ sei (Vossius), ist nicht richtig. Es sind Schädigungen der Sehkraft vorgekommen durch Infection, Netzhautablösung, Drucksteigerung, Netzhautblutung.

dem es vom Eiter mehr oder weniger erweicht erscheint, sequesterartig abgestossen.

Ich will hier einige typische Fälle dieser Erkrankung des Näheren mittheilen:

I. Fall. — Ein 19jähriger Bursche kam zu mir Ende Januar 1893 mit der Angabe, dass bei ihm seit 3 Tagen stechende Schmerzen im rechten Auge und Anschwellen des Auges bestehen.

Aeusserlich sieht man *acutes* entzündliches Oedem der Haut des Oberlides, wie bei einer *circumscripten* phlegmonösen Entzündung des Unterhautzellgewebes; das Lid ist *ptotisch*. Nach der sehr schmerzhaften Eversion finden wir die Tarsalbindehaut *in toto* *acut* entzündet, den Tarsus darunter verdickt. Im inneren Drittel desselben sehen wir phlegmonös-nekrotische Veränderungen, die oberhalb der hinteren Lidlefze anfangen und hinauf zum Fornix und etwas nach aussen sich hinziehen. Unweit vom Lidrande sehen wir nämlich die verdünnte Bindehaut durch eiterähnliche Massen emporgehoben, etwa 2 mm oberhalb des Lidrandes ist ein mehr als hanfkorngrosser, die ganze Bindehautdicke einnehmender *acuter* Bindehautdefect zu sehen, wodurch nekrotische, eiterdurchtränkte, schmutzig weisse Tarsusmassen in den Bindehautsack hineinragen. Eine Partie dieser Massen kann bei angewendetem leisen Druck leicht entfernt werden, während das Gros des nekrotischen Gewebes noch überall fest anhaftet und auch einer Pincette Resistenz bietet. Gegen den oberen Tarsusrand zu ist über den nekrotischen Tarsusmassen noch die Bindehaut erhalten.

Am folgenden Tage aber ist bereits in der ganzen Tarsushöhe die Bindehaut über den nekrotischen Massen abgestorben und wir finden einen in der Nähe des Lidrandes anfangenden und in der Fornixgegend endigenden, *sinuösen* Bindehautdefect, durch den meistens noch zusammenhängende nekrotische Tarsusmassen in den Bindehautsack hineinragen. Die eiterdurchtränkten Massen lassen sich nun leicht mit einer Pincette aus ihrem Lager herausheben und lassen einen die ganze Tarsushöhe und Tarsusdicke einnehmenden blutenden, *sinuösen* Defect zum Vorschein kommen, wodurch das innere Tarsusviertel von der übrigen Tarsusplatte vollständig getrennt wird. Der Defect heilt durch eine entsprechende, etwas eingezogene Narbe in wenigen Tagen.

Die *in toto* extrahirten nekrotischen Tarsusmassen sind etwa 6—7 mm lang, etwa 2 mm breit, eiterdurchtränkt, aber doch härlich anzufühlen. Ich conservirte dieselben in Alkohol und zerlegte sie dann in mikroskopische Längsschnitte behufs histologischer und bacteriologischer Untersuchung, wobei dieselben den folgenden Befund an den Tag gelegt haben:

Bei der histologischen Untersuchung mit schwachen Systemen (Zeiss, Obj. 16 mm) finden wir das Bild eines geschwollenen, eitrig entzündeten und zerfallenden Tarsus vor. Das dem Lidrande nahe Ende desselben ist plump, breit, abgerundet, währenddem das in die Fascia tarsoorbitalis über-

gehende Ende sich schwächtiger und schmaler gestaltet. Im Ganzen prävalirt überall die eitrige Infiltration mit gut erhaltenen oder zerfallenden Eiterzellen; gegen das obere Tarsusende zu nimmt aber die Zahl der Eiterzellen beträchtlich ab, während daselbst die fibrilläre Structur der fibrösen Fascie mehr in den Vordergrund tritt. In den unteren zwei Dritteln der mikroskopischen Piece sind verschieden grosse, runde, ovale oder auch anders gestaltete sinuöse Räume zu sehen, mit deren Form und Gruppierung man sich nicht lange zu beschäftigen braucht, um zu erkennen, dass es sich um nun leere Räume der Acini und der Ausführungsgänge der MEIBOM'schen Drüsen handelt (s. Fig.). Die Räume sind meistens leer, stellenweise nur findet man darin ein eitrig zerfallenes, nekrotisirendes Exsudat nebst vermuthlichen Mikrobmassen enthalten. Selten kommt es nur vor, dass darin noch als solche kenntliche Reste der MEIBOM'schen Drüsenzellen enthalten seien (Fig. a). Die fibrösen Wände dieser Räume sind von dem eitrigen Process in verschiedenem Grade arrodirt.



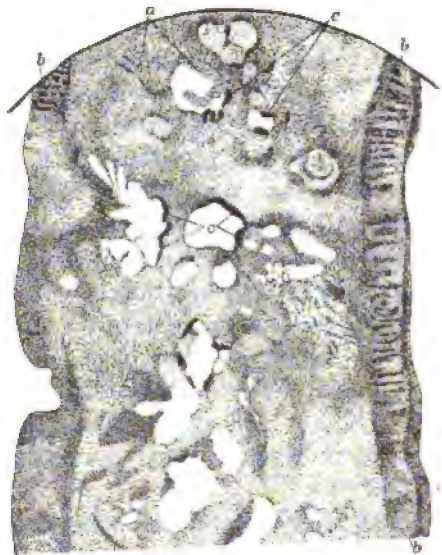

Bei genauer Orientirung über die ganze Fläche des Präparates belehren wir uns darüber, dass in den unteren zwei Tarsusdrittheilen die Peripherie des Sequesters bei weitem reichlichere Lagen von Eiterzellen aufweist, als dessen mittlere Schicht, die den fibrillären Charakter der Tarsusstructur prävalirend zum Vorschein kommen lässt.

Mit stärkeren Systemen (ZEISS, Obj. 4 mm) erkennen wir auch in der eiterzellenreichen Zone der Sequesterperipherie eine feine fibroradiäre Structur (Fig. b), zwischen deren dichten Fäserchen dichtgedrängte Zellengruppen eingeschaltet sind, deren Gros sichtlich durch Vervielfältigung loco entstanden sind und ein typisches Bild einer productiv-eitrigen Entzündung eines fibrösen Knorpels darstellen; die Kerne dieser Zellen sind klein, aber gleichmässig gross. Dazwischen sind jedoch auch zahlreiche sich zerbröckelnde, und abgestorbene, nur nach ihrem Detritus erkennbare Eiterzellen vorhanden.

Die centralen Partien des Tarsusequesters sind schlecht gefärbt, meist abgestorben und von reichlichem eitrigem Detritus durchsetzt. Die in die Fascia tarsoorbitalis sich fortsetzenden oberen Sequesterpartien sind diffus gefärbt und weisen in ihren interfibrillären Räumen nur spärliche Eiterzellen auf.

Die Räume der Acini und der Ausführungsgänge der Meibom'schen Drüsen sind meist leer, theilweise nur von mit Mikroben strotzendem eitrigen Detritus ausgefüllt, in dem man stellenweise noch die Ueberreste der Meibom'schen Drüsenzellen mehr oder weniger deutlich zu erkennen vermag (Fig. a). Die Kerne der Drüsenzellen sind meistens unkenntlich, höchstens nur an ihren quasi mumificirten Contouren erkennbar; die seltenen noch färbbaren Zellenkerne zeigen eine äusserst blasse Färbung und legen an den Tag unregelmässige, geschrumpfte Formen. An den betreffenden Acinis bemerkt man, dass die Drüsenzellen dem nekrotischen Zerfall direct, das heisst ohne vorher das Stadium der Pullulation und Bildung von massenhaften Eiterzellen durchzumachen, verfallen. Ganz gut erhaltene Acini findet man aber nirgends.

Die Wände der früheren Drüsenräume sind meistens von Detritusmassen, vermischt mit ungeheurer Menge von Mikroben, austapeziert (Fig. c), und die Mikrobenhaufen drängen sich durch dieselben überall hin in die Umgebung, wo sie in grossen Massen gedeihen. Auch zwischen den fibrösen Lagen des oberen Tarsusdrittels findet man beträchtliche Mikrobenschichten.

Schon mit den stärkeren Trockensystemen (von Zeiss), noch besser aber mit den Immersionssystemen, überzeugen wir uns bezüglich der Diagnose der Mikrobenspecies, dass wir es mit der Gattung des *Staphylococcus pyogenes* zu thun haben, von dem Durchmesser 0,3 bis 0,4 μ . Die grössten Mengen desselben kommen in den Räumen der Meibom'schen Drüsen und in dem an dieselben angrenzenden Tarsusgewebe vor.

II. Fall. — Ein 18jähriges Mädchen kommt zu mir mit der Klage, dass ihr das rechte Auge seit mehr als 2 Tagen erheblich schmerzt und entzündet ist.

Das rechte Oberlid war angeschwollen, seine Haut ödematös und geröthet. Nach der Eversion desselben sieht man die Tarsusbindehaut acut entzündet, genau in ihrer Mitte dann zwei haufkorngrosse, weissgelbliche Stellen, über denen die Bindehaut entsprechend grosse Defecte aufweist. Die beiden weissgelblichen Nester stossen beinahe an einander, sind übereinander situirt, und die zwischen denselben übrig gebliebene rothe Bindehautbrücke ist äusserst dünn, abgehoben und lässt sich sehr leicht zerreißen, worauf es erst ersichtlich wird, dass wir es am Grunde des sinuösen, acuten Bindehautdefectes mit einer partiellen Tarsusnekrose zu thun haben. Das nekrotische Tarsusstück ist knorpelhart, lässt sich leicht mit einer kleinen Pincette fassen und aus seiner Nische herausheben. Es präsentirt sich dann als ein harter, solider, walzenförmiger Körper von 5—6 mm Länge, 1—1,5 mm Breite, der nur sehr wenig von Eiter durchtränkt zu sein scheint.

Das untere Ende des Tarsussequesters war etwa 3 mm vom freien Lidrande entfernt; das obere Ende reichte beinahe bis zum oberen Tarsusrande. Die Ausführungsgänge der Meibom'schen Drüsen schienen keine Veränderungen aufzuweisen. Heilung in einigen Tagen mit eingezogener Narbe.

Der Tarsussequester wurde in Alkohol conservirt und dann in Längsschnitte behufs mikroskopischer und bacteriologischer Untersuchung zerlegt.

Wir finden das Bild eines eitrig-nekrotisch entzündeten fibrösen Knorpels. Wir sehen die Gewebefibrillen des Knorpels auseinander gedrängt und dazwischen die fixen Gewebs- oder Knorpelzellen zu grösseren Zellenconglomeraten proliferirt; dazwischen dann reiche Eiterzellen und deren Zerfallsproducte. Das System der MEIBOM'schen Drüsen wurde in unseren Präparaten nicht so günstig in Schnitten getroffen, wie es in der ersten Beobachtung der Fall war, immerhin finden wir aber vereinzelte Acini-quer Schnitte, die meistens leer, theilweise mit Eiterzellendetritus und Mikrobenschichten erfüllt sich vorzeigen. Ausserst selten nur sind Acini vorzufinden, wo die Drüsenzellen, als solche, noch zu erkennen sind; die Kerne der Drüsenzellen sind sehr schlecht gefärbt, die Zellen mehr nur an ihrer Aneinanderfügung als solche zu erkennen. Auch hier findet man eine periphere, an Eiterzellen und proliferirenden Knorpelzellen reiche Zone vor, währenddem die mittleren Sequesterpartien wieder mehr fibröse Beschaffenheit vorzeigen.

Die Mikroben sind in dem Sequester mehr diffus zerstreut und kommen nicht in so excessiver Exuberation vor, wie es bei unserer ersten Beobachtung der Fall war. — Mit starken Systemen erkennt man in denselben leicht pyogene Staphylokokken von $0,3-0,4\mu$ Grössendurchmesser.

III. Fall. — Ein 24 Jahre altes Fräulein hat seit 5 Tagen das rechte Auge entzündet und leidet dabei an bedeutenden Schmerzen.

Das rechte Oberlid hängt ptotisch herab, die Lidhaut ist stark ödematös, sehr roth. Einige der Mündungen der MEIBOM'schen Drüsen der Lidrandmitte verklebt, eitrig durchschimmernd.

Nach der sehr schmerzhaften Eversion sieht man in der Tarsalbindehaut, 2 mm oberhalb des freien Lidrandes, ein acutes, mehr als hanfkorn-grosses Geschwür, durch welches zusammenhängende, nekrotische, schmutzige Tarsusmassen hervorragen, die sich durch Druck von den normalen Tarsuspartien in continuo losmachen und einen bis zur Muskelschicht des Lides reichenden Defect hinterlassen.

In wenigen Tagen kommt die Dame mit analoger Affection im inneren Drittel desselben Tarsus, die aber gegenwärtig die ganze Tarsushöhe einnimmt. Der Bindehautdefect nimmt ebenfalls beinahe die ganze Tarsushöhe ein und der durch denselben nach aussen beförderte Tarsussequester ist weissgelblich, von Eiter aufgeweicht, aber continuirlich; er ist 6 mm lang, 1,5 mm breit. Heilung in einigen Tagen durch Narbe.

Bei der histologischen Untersuchung der gehärteten Piecen fanden wir einen ganz analogen Befund wie in den zwei vorigen Fällen. Die peripheren Partien der nekrotischen Masse zeigen wieder das Bild einer typischen eitrig-productiven Entzündung eines fibrösen Knorpels, und in der Peripherie des Sequesters sind die Gruppen der neoformirten Zellen wieder von palissaden-

artig geordneten feinen Fibrillen durchwirkt, währenddem die mittleren Sequesterschichten abgestorbenes fibröses Gewebe, durchdrungen von Eiterkörperchen, Zellendetritus und Mikroorganismen vorzeigen. In den verschiedenartig gestalteten Räumen der MEIBOM'schen Drüsen zahlreicher Detritus und Mikroben.

Die Mikroben stellen sich wieder dar als pyogene Staphylokokken.

Epikrise.

Aus dem klinisch und anatomisch des Näheren geschilderten Krankheitsbilde ist es zu ersehen, dass wir es hier mit einem Prozesse zu thun haben, dessen Genesis derjenigen eines Hordeolum internum ganz analog ist. In beiden Processen handelt es sich um acute Entzündungen zuerst der MEIBOM'schen Drüsen, verursacht durch die in denselben vor sich gehenden chemischen oder bacteriologischen Prozesse, und um die Entzündung des den Krankheitsherd direct umgebenden Tarsus. Nun endigt der pathologische Process in einem Hordeolumfalle mit der Bildung eines circumscribten Abscesses, der eine Partie der Wände der MEIBOM'schen Drüsen und des benachbarten Tarsus vernichtet, während es in einem den eben mitgetheilten Fällen analogen Falle zu einer turbulent vor sich gehenden Nekrose einer ausgedehnteren Tarsuspartie kommt, die im Laufe einiger Tage auf dem Wege der demarkirenden Eiterung von dem benachbarten gesunden Tarsus getrennt und durch die inzwischen vereiterte Conjunctivaldecke ausgeschieden wird.

Aprioristisch schon ist es wahrscheinlich, dass die Ausdehnung der Tarsusnekrose von dem Verlauf der MEIBOM'schen Drüsen influencirt wird, und unsere Erfahrungen belehren uns auch in der That, dass die Tarsus-sequester im Grossen und Ganzen einen den MEIBOM'schen Drüsen parallelen Verlauf einnehmen.

Die Ausdehnung der Tarsusnekrose variirt. Manchmal handelt es sich nur um kleine Tarsusstückchen, die auf dem Wege der Nekrose eliminirt werden; ein anderes Mal werden jedoch Tarsusstücke aus der ganzen Tarsushöhe, vom Lidrande bis zum fornicalen Ende des Tarsus eliminirt. Die Breite der Sequester scheint zwei MEIBOM'sche Drüsen nicht zu überschreiten.

Die Consistenz der Sequester ist nicht gleich und hängt hauptsächlich von der Dauer des Processes ab. Die in kurzer Zeit ausgeschiedenen Sequester sind hart, knorpelartig, wogegen die längere Zeit haften gebliebenen Sequester einer Erweichung und einer partiellen Auflösung verfallen. Bei ausgedehnteren Tarsusnekrosen sind es meistens erhaltene Bindehautbrücken, die deren Elimination erschweren.

Was den Bindehautdefect anbelangt, so resultirt derselbe meistens aus eitriger Auflösung der benachbarten Tarsalbindehaut. Ueber der ganzen Ausdehnung des Sequesters finden wir die Bindehaut nur in den letzten Stadien der Erkrankung defect; meistens finden wir zuerst mehrere, kleinere

sinnlose Bindehautdefecte, die entlang des Sequesters vorzufinden sind und erst später zusammenfliessen.

Die Zartheit der Tarsalbindehaut macht es wohl begreiflich, dass ein Tarsussequester nie Gelegenheit findet, sich subcutan auszuscheiden.

Was die Pathogenese des Processes anbelangt, so handelt es sich um die Folgen der localen Wirkung der in die MEIBOM'schen Drüsen gelangten pyogenen Staphylokokken, ebenso wie es in den meisten Fällen der Hordeolen der Fall sein dürfte, nur führen dieselben bei einfachen Hordeolis nur zu einer circumscribten Abscessbildung, während sie hier zur Abtödtung einer Tarsuspartie führen. Es scheint also in Bezug auf die Pathogenese beider Processe nur ein Intensitätsunterschied in der Mikrobenwirkung vorzuliegen.

Die anatomische Untersuchung des Sequesters zeigt uns absterbendes und abgestorbenes Tarsusgewebe sammt den darin enthaltenen Resten der MEIBOM'schen Drüsen und den Mikroben.

Bei der Einräumung eines Platzes unserer Erkrankung kommen wir in Collision mit dem alterthümlichen Namen „Hordeolum“. Denn den Namen eines „Hordeolum necroticans“ werden wir doch für die von uns beschriebenen Fälle nicht reservirt wissen wollen, und doch handelt es sich in den beiden Processen um analoge Pathogenesis. Die von uns in diesem Aufsatz beschriebene Erkrankung ist eine Tarsitis necroticans, ebenso wie ein Hordeolum eine Tarsitis abscedens ist. Da wir keine abscedirende und nekrotisirende Entzündung des ganzen Tarsus kennen, so ist es wohl überflüssig, das Epitheton der Tarsitis „circumscripta“ hinzuzufügen. Mit demselben Rechte wäre anstatt des Namens „Chalazeon“ die Benennung „Tarsitis chronica granulans“ anzuwenden.

III. Zur Technik der Thränensack-Exstirpation.

Von Dr. med. Gustaf Ahlström in Gothenburg (Schweden).

Die Gefahr, von der das Auge durch die chronischen Dacryocystiten stets bedroht wird, liesse sich wohl am sichersten durch die Exstirpation des Thränensackes beseitigen. Diese Operation ist doch zuweilen sowohl langsam wie mühsam, und immer mit verhältnissmässig starker Blutung, die fleissige Assistenz fordert, verbunden, ein Verhältniss, welches vielleicht dazu beigetragen hat, dass diese Operation kaum zu ihrem vollen Rechte gekommen ist. Ich will in dem Folgenden ein Verfahren beschreiben, das ich in der letzten Zeit angewendet und welches sich als besonders befriedigend bewährt hat, da sich bei diesem die genannten Beschwerden nicht in so hohem Grade geltend machen.

Ich bediene mich zu diesem Zwecke eines kleinen hammerähnlichen Instruments aus vernickeltem Metalle, welches auf nebenstehender Zeichnung in natürlicher Grösse abgebildet ist; sein ovaler Kopf ist 8 mm lang und 4 mm dick. Bei der Anwendung verfähre ich folgendermaassen: Nachdem



der Hautschnitt wie gewöhnlich gelegt ist, und die Wundränder gut aneinandergezogen sind, was am besten mit MÜLLER's Speculum geschieht, mache ich durch die vordere Wand des Thränensacks einen 4—5 mm langen verticalen Schnitt; durch diesen führe ich den Kopf des Hammers hinein, erst den einen, dann den anderen Pol desselben, wodurch er der Länge nach im Sacke zu liegen kommt und grösstentheils seine Cavität ausfüllt. Nachher versuche ich den Sack rund um den Hammer so genau wie möglich zu fixiren; dies geht am leichtesten mit zwei Fixationspincetten, die eine oberhalb, die andere unterhalb des Griffes, welche in horizontaler Richtung die Oeffnung verschliessen; während des weiteren Verlaufs der Operation ruht die eine auf der Stirn, die andere längs der Nase; dieselbe Wirkung, wie die Pincetten, können auch ein paar Suturen bezwecken, die mittelst kleiner, scharf gebogener Nadeln an obengenannte Stellen gelegt werden, eine Verfahrungsweise, die jedoch zeitraubender ist. Man muss vermeiden, die Incision am Sacke dem Knochen zu nahe zu legen, weil es dann später schwerer ist, den nach innen belegenden Theil des Sackes zu fassen.

Der Thränensack mit dem Hammer bilden nun zusammen ein Ganzes, welches sich nach jeder Richtung hin mit dem Griffe rotiren lässt; hierdurch wird die Ausführung der Operation selbst, das Ausschälen des Thränensackes, im höchsten Grade erleichtert; dies geht nun auf gewöhnliche Weise, mit Messer und Scheere vor sich, doch bedeutend leichter als sonst, ungefähr so wie die Exarticulation eines Röhrenknochens aus seiner Gelenkpfanne, denn wenn man auch zufolge der Blutung das Operationsgebiet nicht hinreichend überblicken kann, so fühlt man doch mit dem Messer, wo man schneidet, und hält man dann die Messerschneide nur etwas von der festen Unterlage weg, so braucht man nicht zu befürchten, den Sack zu perforiren, auch nicht wenn die Wand sehr dünn ist. Nachdem man den Sack innen und aussen freipräparirt hat, so schneidet man ihn nach oben und unten hin so weit wie möglich ab, und legt die Suturen an wie gewöhnlich.

Von dem Instrument (verfertigt beim Instrumentenmacher C. WERNER in Stockholm) habe ich auch noch eine andere Grösse mit einem 10 mm langen und 5 mm dicken Kopfe, anzuwenden bei Fällen von Ectasie des Sackes; weitere Ungleichheiten in der Grösse des Sackes kann man leicht dadurch ausgleichen, dass man mit den Pincetten in grösserer oder geringerer Entfernung von der gemachten Incision in die vordere Wand fasst.

Klinische Beobachtungen.

Aus der Augenheilanstalt des Herrn Geh.-Rath Prof. Hirschberg.

I. Ein seltener Fall von Pupillarmembran.

Mitgetheilt von Dr. Max Linde.

Unter den Entwicklungsstörungen des Auges sind die Missbildungen der Pupille wegen ihrer Verschiedenartigkeit besonders auffallend. Am häufigsten werden die als *Membrana pupillaris perseverans* in den Lehrbüchern beschriebenen, faden- und netzförmigen, die Pupille überspannenden Reste der fötalen Membran gefunden, welche einst dazu diente, die Linse einzuschliessen und zu ernähren. Auch das Colobom der Iris mit seinen verschiedenen Formen und die von Prof. Hirschberg treffend als „Schürze“ bezeichnete Ausstülpung des hinteren Pigmentblattes der Iris sind nicht allzu selten. Eine ungewöhnliche Form von *Membrana pupillaris perseverans* möchten wir als „Halskrause“ oder „Kragenform“ bezeichnen. Ein solcher Fall wurde vor Kurzem in der Poliklinik des Herrn Geh.-Rath Hirschberg beobachtet.

Die 49jährige Bertha S. hat in der Jugend gut gesehen, bekam aber im Jahre 1869 einen Eiterfluss auf beiden Augen. Als Folge blieb links eine Trübung zurück, welche die S. beeinträchtigte. In Folge dessen nahm A. v. Graefe in demselben Jahre eine Operation zur Verbesserung der S. vor. Seitdem sieht sie rechts leidlich, links weniger gut.



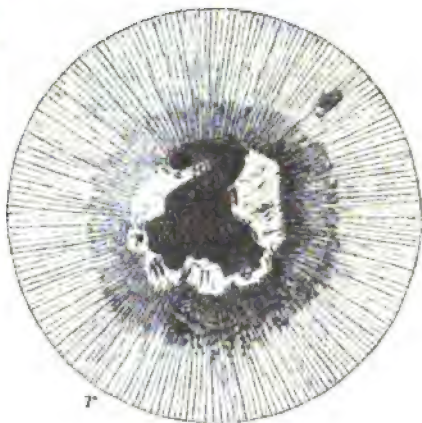

Der Status lautet: L: Leucoma adhaerens, etwas nach unten. Kapseltrübungen. Nach oben grosse optische Iridectomie.

S: Handbewegungen in nächster Nähe.

O: Ein grosser atrophischer Herd nach unten, die Papille einschliessend, nach Art eines Coloboms der Chorioidea. Ganz unten ist wieder eine Zone normalen Augengrundes. (Vergleiche Figur links.)

G.F.: entsprechender Defect.

Interessanter ist der Befund des r. Auges. Hier fällt sofort auf, dass der Pupillarrand ein feines, durchsichtiges, graues, schleierartiges Gebilde trägt nach Art einer Spitzenhalskrause, wie die Damen sie um den Hals tragen. Die zarten Ränder sind stellenweise mit einigen Pigmentpünktchen besetzt und ragen frei in die Vorderkammer hinein. Die Folge ist, dass bei der Reaction der Pupille eine wellenförmige Bewegung des Randes entsteht, etwa ähnlich derjenigen der Medusen, wenn durch die Bewegung der Thiere der zarte Saum in schöne Schwingungen versetzt wird.

Auf der Oberfläche der Iris finden sich zahlreiche punktförmige Pigmentklümpchen. (Vergleiche Figur rechts.)

Es besteht Myopie. SR — 14 D = $\frac{6}{16}$. Sn $1\frac{1}{2}$ in 3". G.F. und Opth. normal.

Ob der atrophische Herd des linken Auges als Colobom zu deuten ist, steht dahin. Es fehlen zwar die charakteristischen Ausbuchtungen; doch spricht die Entwicklungshemmung am rechten Auge dafür, dass links ein partielles Colobom der Chorioidea besteht.

II. Die in den Jahren 1890—95 am Calcutta Ophthalmic Hospital (Brigade Surg. Lt. Col. R. C. Sanders) behandelten ambulanten Fälle.

Aus dem Englischen von Dr. Moll.

Krankheiten der Conjunctiva	Conj. simpl.	6486	
	Conj. catarrh.	4326	
	— pustulosa	1018	
	— purulenta	1455	
	— gonorrhoeica	202	
	— exanth.	25	
	— chron. (trach.)	6936	
	Blennorrh. neonat.	654	
	subconj. Oedem	82	
	Pinguecula	41	
	Pterygium	586	
Krankheiten der Cornea	Lipom	4	
	„metallische Flecke“	20	
		21835	
	Keratitis	678	
	Kerat. diffusa	339	
	Kerat. suppurat.	168	
	Ulcus corn.	6536	
Krankheiten der Sclera	Macul. corn.	3293	
	Keratoconus	29	
	Staphyl. corn.	391	
		11433	
Krankheiten der Iris	Scleritis	9	
	Staphyl. scler.	11	
Krankheiten der Iris		20	
	Iritis	2553	
	— rheumat.	1	
	— traumat.	32	
	Reste von Iritis	160	
	Missbildungen	21	2767

Krankheiten der Chorioidea und Retina	Chorioiditis	401	
	Retinitis	2606	
	Amaurosis	1158	
	Amblyopia	137	
	Mouches volantes	55	
	Ablat. retinae	1	
			4358
Krankheiten d. Corp. vitr.	Synchysis	75	
	Opacitates	234	
			309
Krankheiten der Linse und ihrer Kapsel	Catar. senil.	5959	
	— mollis	545	
	— zonularis	9	
	— congenita	11	
	— traumatica	118	
	— capsularis	35	
			6677
Allgemeine Affectionen des Auges	Glaucom	545	
	Zerstörung durch Verletzung	477	
	Missbildungen	4	
			1026
Refractions- Anomalien etc.	Myopia	1275	
	Hypermetrop.	478	
	Astigmat.	276	
	Farbenblindheit	6	
	Nyctalopie	59	
			2094
Krankheiten des Thränen- Apparates	Stricture der Thränenkanäle	279	
	Abscess, bezw. Fistel	260	
	Krankheiten der Thränenrüse	28	
			567
Krankheiten der Lider	Entzündung	156	
	Hordeolum	578	
	Absc. der Meibom'schen Drüsen	42	
	Einstülpung	125	
	Ausstülpung	41	
	Trichiasis	504	
	Tarsalaffectioren	141	
	Blepharospasmus	9	
	Cyste	160	
	Symblepharon	2	
			1758
Krankheiten der Orbita etc.	Abscess in der Orbita	1	
	Strabismus	86	
	Protrusio bulbi	27	
	Tumor	1	
	Affection der Orbitalnerven	5	
			120

Ver- letzungen.	Contusion	173	
	— mit Scleralruptur	7	
	— — Luxatio lentis	83	
	— — Hämophthalm.	57	
	Corp. al in Conj. et Cornea	1430	
	— in der Augenhöhle	3	
	Wunde der Lider	17	
	— der Conj.	79	
	— — Sclera	1	
	— — Cornea	134	
	— — Linse	43	
	— — Iris	29	
Ver- schiedenes.	Verätzungen	34	
	Verbrennungen	57	
		2147	
	Iritis syphil.	659	
	Carcinom	10	
	Tuberkul. Exsudat	1	
	Orbitalaneurysma	1	
		Summa 55782	

(Schluss folgt.)

III. Conjunctivitis blennorrhoeica neonatorum complicirt mit multipler Arthritis.

Von Dr. med. M. Berenstein in Lodz.

Es handelte sich um das erste Kind einer an Vaginalfluss leidenden unverheiratheten 19jährigen. Das Kind — ausgetragen und kräftig entwickelt — war bis zum 5. Tage vollständig gesund, da wurde zuerst das rechte und am 7. Tage auch das linke von typischer Blennorrhoea neonatorum ergriffen. Im reichlich secernirten Eiter wurden zahlreiche Neisser'sche Kokken nachgewiesen. Am 5. Tage nach der Erkrankung des rechten Auges bemerkte die Mutter eine Schwellung des rechten Handgelenks, und 2 Tage später wurde auch das Kniegelenk derselben Seite ergriffen. Fieberhafter Zustand. Die Gelenke waren roth, fühlten sich heiss an; bei jedesmaliger Berührung der letzteren schrie das Kind laut. Das Kniegelenk befand sich in flectirter Stellung; Fluctuation habe ich nicht fühlen können. Eine Probepunction mit Pravaz'scher Spritze wurde mir leider seitens der Mutter verweigert, so dass ich über die Zusammensetzung der Gelenkflüssigkeit keine weitere Aufklärung zu geben vermag. Die Herztöne rein. Die Blennorrhoea heilte am Ende der 4. Woche der Erkrankung ohne Complicationen seitens der Cornea und Iris. Die Schwellung der Gelenke dauerte noch etwas länger, verschwand aber ebenso spurlos. Therapeutisch kamen zur Anwendung Jodpinselfungen und warme Bäder.

In diesem Falle haben wir es also mit einer sehr seltenen Complication der Blennorrhoea neonatorum zu thun, die auf metastatischem Wege entstanden war.

Neue Instrumente, Medicamente etc.

Zur Wirkung des Holocaïns.

Von Dr. med. R. Heinz.

Ueber die chemischen Eigenschaften des Holocaïn's (p-Diäthoxyäthényldiphenylamidin's) hat im Februarheft dieses Centralbl. Herr Dr. E. Täuber berichtet. Die pharmakologische Untersuchung dieses Körpers wurde von mir durchgeführt, und hat Folgendes ergeben:

Locale Wirkung. 1—5 proc. Lösungen von Holocaïn, in's Auge gebracht, erzeugen eine geringe, bald vorübergehende Röthung der Conjunctiva, sowie eine schwach brennend-drückende Empfindung, ganz ähnlich — und keinesfalls stärker — wie das Cocaïn. Nach wenigen (1—3) Minuten tritt dann völlige Anästhesie der Cornea wie Conjunctiva ein. Diese Anästhesie beruht auf directer Lähmung der sensiblen Nervenendigungen, nicht etwa auf durch Gefäßverengung erzeugter Ischämie, wie Versuche am entbluteten Reflexfrosch ergaben. Die anästhesirende Wirkung ist zum mindesten der des Cocaïns gleich, derjenigen des Eucaïns sicher überlegen. Die geringste Concentration, die bei einmaliger Instillation noch vollständige Anästhesie des Auges erzeugt, beträgt bei Holocaïn wie Cocaïn 0,2⁰/₀, bei Eucaïn 0,5⁰/₀. — Von der Wirkung des Cocaïns unterscheidet sich die Holocaïnwirkung durch Folgendes: Holocaïn erweitert nicht, wie Cocaïn die Pupille; Holocaïn ruft keine Verengung der Gefäße hervor; Holocaïn steigert nicht den intraocularen Druck, scheint ihn im Gegentheil herabzusetzen.

Für einzellige Lebewesen erweist sich das Holocaïn als Protoplasmagift. Es hemmt in 1 proc. Lösung die amöboide Bewegung der Rhizopoden und sistirt die Flimmerbewegung der Infusorien, wie der Wimperzellen der Schlundschleimhaut des Frosches. Sprosspilze wie Bacterien werden bereits durch $\frac{1}{10}$ proc. Lösung im Wachsthum gehemmt; 1 proc. Lösung verhindert Fäulniß und Gährung vollständig. Wenn daher Amidinlösungen sich trüben; so beruht dies nicht auf Verunreinigung und Bacterienwachsthum, es wird vielmehr beim Eingiessen der erwärmten, bezw. gekochten Lösung in die Glasgefäße aus dem Glase durch das siedende Wasser etwas Alkali gelöst, das eine entsprechende Menge Amidinbase freimacht. Solche Lösungen sind durchaus nicht verdorben; durch Filtriren erhält man wieder eine sofort benutzbare klare Lösung. — Die Holocaïnlösung kann gekocht werden, ohne an Wirksamkeit zu verlieren. Uebrigens ist das Kochen behufs Sterilisirens unnöthig, da eine 1 proc. Lösung ja direct bactericid wirkt.

Resorptive Wirkung. Durch seine resorptiven Wirkungen erweist sich das Holocaïn als heftiges Krampfgift — ganz analog dem Strychnin. Beim Kaltblüter kommt hierzu noch eine curareartige Wirkung auf die motorischen Nervenenden, die — namentlich bei grossen Dosen — die krampfmachende Wirkung ganz verdecken kann. Bei kleinen Dosen zeigt sich die gesteigerte Reflexerregbarkeit namentlich deutlich an, durch Unterbindung der zuführenden Gefäße der vor der peripheren Wirkung des Giftes geschützten Extremitäten. Die Dosis letalis für den Frosch beträgt 2—3 mg.

Beim Warmblüter zeigt sich die Krampfwirkung rein. Die wirksame Dosis beträgt für die Maus 1 mg, für das Kaninchen 10 mg. Die Krämpfe beginnen 5—10 Minuten nach der subcutanen Injection mit Trismus und klonischen Zuckungen der Nacken- und Ohrmusculatur, verbreiten sich dann rasch über

den ganzen Körper; das Thier zeigt dann heftigsten Strecktetanus, auch Opisthotonus; es wird selten vom Boden in die Höhe geschleudert, liegt dann erschlafft mit ausgestreckten Extremitäten platt da, bis ein neuer Krampfanfall beginnt. Der Tod erfolgt theils in Krampfanfall, durch Behinderung der Athmung in Folge des Tetanus der Athemmuskeln, — durch künstliche Athmung kann man zuweilen das Thier am Leben erhalten —; theils nach einer Reihe von Krampfanfällen im Zustand höchster Erschlaffung durch Sistiren der Athmung und des Herzschlages.

Vergleichende Versuche mit Cocain und Eucain ergaben, dass die niederste toxische Dosis für Cocain 0,05 g, für Eucain 0,075 g, für Holocain 0,01 g beträgt. Das Holocain ist demnach ein stark giftiger Körper. Dies hindert aber nicht seine Anwendbarkeit in der Augenheilkunde. Da schon 1 proc. Lösung zur völligen Anästhesirung des Auges hinreicht, sind die eingebrachten Mengen sehr gering; vielfache Versuche mit 5 proc. Lösung, sowie Einstäuben des festen Holocain haben zudem nie eine Andeutung einer Intoxication zur Folge gehabt.

Unser Büchertisch.

Neue Bücher.

1. Vorlesungen über theoretische Physik von H. v. Helmholtz. Band V. Vorlesungen über die electromagnetische Theorie des Lichts, herausgegeben von Arthur König und Carl Runge. Mit 54 Figuren im Text. Hamburg und Leipzig, Leop. Voss, 1897, 370 S. Ein höchst interessantes Werk. Die im Wintersemester 1892/93 gehaltenen Vorlesungen sind wortgetreu stenographirt und das Stenogramm noch von Helmholtz selber grösstentheils (§ 1—52) durchgesehen.

Dass die alte Emissionstheorie des Lichts unhaltbar ist, haben wir alle in der Schule gelernt. Dass aber auch bei der strengen Durchführung der Undulationstheorie Schwierigkeiten sich ergeben, ist weniger bekannt und auch nicht so einfach. Diese Schwierigkeiten haben die Physiker zu der neuen electromagnetischen Theorie des Lichtes geführt, die in dem vorliegenden Werk mathematisch genau abgehandelt wird.

Der 5. Abschnitt des Werkes enthält die geometrische Optik in einer zwar strengen, aber doch verhältnissmässig einfachen Form, so dass die Aerzte, welche die Anfangsgründe der Differential- und Integral-Rechnung erlernt haben, daran sich erfreuen können.

2. Schriftproben für Russland hat Prof. Krückow herausgegeben (Moskau 1897).

Die Proben sind russisch, grusisch, armenisch, tatarisch (arabisch), hebräisch.

3. Grundzüge der Augenheilkunde von Dr. J. Stilling, Prof. a. d. Univ. Strassburg. Mit einer Farbentafel und 118 Figuren in Holzschnitt. Wien und Leipzig, Urban und Schwarzenberg, 1897, 368 S.

Das Buch enthält sehr gründliche Darstellungen der anatomischen und physiologischen Grundlagen. Man findet auch die eignen Studien des geistreichen Vfs. über die Entwicklung der Kurzsichtigkeit, über die Farbenblindheit, über Perimetrie, über die antiseptischen Eigenschaften des Methylviolett, über Behandlung der Thränenschlauchverengerungen und über vieles andere. Der Verf. weicht vielfach von den allgemein verbreiteten Ansichten ab und hat den Muth der eignen Meinung. Das Buch ist Gereiften mehr zu empfehlen, als Anfängern.

4. Grundriss der Augenheilkunde von Dr. F. Hosch, a. o. Prof. a. d. Univ. zu Basel. Mit 82 Holzschnitten. Wien und Leipzig, Urban u. Schwarzenberg, 1897, 504 S.

Das Buch will das Wissenwerthe und Sichergestellte lehren und zwar in leicht fasslicher Weise, ist in erster Linie für den Studenten bestimmt und verdient die wärmste Empfehlung.

5. Physiologie des Menschen und der Säugethiere. Lehrbuch für Studierende und Aerzte von Prof. Dr. Immanuel Munk, Abth.-Vorsteher am physiolog. Institut zu Berlin. 9. Aufl. Mit 120 Holzschnitten. Berlin 1897, 683 S.

Auf S. 529—580 dieses vorzüglichen Lehrbuches ist der Gesichtssinn kurz und klar abgehandelt.

6. Der praktische Arzt als Augenarzt. Kurzes Handbuch für praktische Aerzte und Studierende, von Dr. med. J. Hell in Ulm. Ravensburg, O. Maier 1897, 8^o, 117 S.

Das Büchlein will nur das bringen, was der praktische Arzt wissen und können muss, und genau anzeigen, wo und wann die Pflicht eintritt, den Kranken einem Augenarzt zuzuweisen. Jedenfalls ist es anspruchsloser, als die kleinen Büchlein, welche die gesammte Augenheilkunde abhandeln — wollen. Noch lehrreicher ist für den praktischen Arzt ein Ferien-Curs.

7. Recht empfehlenswerth für den Augenarzt, auch für den, welcher nicht Ohrenkrankheiten mit behandelt, sind die Gypsmodelle der Nasenhöhle und ihrer Nebenträume von Dr. med. Odo Betz in Heilbronn, zu beziehen von Dr. J. Determann, Buchhandl. in Heilbronn.

8. Dreissig Jahre augenärztlicher und akademischer Lehrthätigkeit, Rückblicke von Hermann Cohn, Phil. u. med. Dr., a. o. Prof. d. Augenheilk. a. d. Kgl. Universität zu Breslau. Br. 1897, 67 S.

Den zahlreichen Verehrern des Vf.'s sehr interessant und jedem Fachgenossen werthvoll erstlich durch eine genaue Statistik von 58 000 Augenkranken und zweitens durch eine genaue Liste sämmtlicher (196) Arbeiten H. Cohn's.

Referate, Uebersetzungen, Auszüge.

1) *Du rôle du faciale dans la sécrétion lacrymale*, von Dr. Tribondeau. (Journal de Médecine de Bordeaux. 1895. Nr. 44.)

Es ist seit lange bewiesen, dass der Nervus lacrymalis der Absonderungsnerv der Thränendrüse ist. Die Versuche verschiedener Autoren (Herzenstein, Demtschenko, Magendie und Tepliaschin) haben dies übereinstimmend ergeben und konnten vom Autor bestätigt werden. Aber der Nervus lacrymalis ist ein gemischter Nerv, der die grössere Partie seiner Fasern vom Trigemini erhält, in den aber auch Anastomosen eingehen, zumeist vom Ramus palpebro-lacrymalis (R. temporalis des N. orbitalis). Welche von beiden Portionen der Nerven steht nun der Thränenabsonderung vor, und aus welchem Nervenstamm bezieht der R. temporalis seine secretorischen Fasern?

Goldzieher hat beobachtet, dass bei Kranken mit vollständiger Facialislähmung, wo der krankhafte Herd oberhalb oder im Niveau des Ganglion geniculi sitzt (was sich durch eine Lähmung des Gaumensegels verräth), beständig ein Versiegen der Thränendrüsensecretion stattfindet. Er hat daraus geschlossen, dass die secretorischen Fasern der Drüse aus dem Facialis stammen und im

N. petrosus superficialis major vom Gangl. sphenopalatinum zum N. temporo-malaris und von da zum N. lacrymalis sich begeben.

Es ist nun die Aufgabe des Experimentators, die Theorie Goldzieher's auf ihre Genauigkeit zu prüfen, um so eher, als ihr durch Tepliaschin entschieden widersprochen wurde (Arch. d'Ophthalm. 1894), der zu folgenden Versuchsergebnissen kommt: Wie gross auch immer die Dauer der Reizung des Facialis war, sie hat niemals eine sichtbare Vermehrung der Thränensecretion ergeben, was im Gegentheile durch Reizung des Trigeminus stattfand.

Aber die Experimente Tepliaschin's fordern in mannigfacher Weise die Kritik heraus. Er gesteht selbst, wie schwierig bei dem Hunde die Blosslegung der in Betracht kommenden Nervenwurzeln ist, und wie sehr die mächtige Blutung eine isolirte Reizung der Nerven verhindert, und dass man zu sehr starken Reizquellen seine Zuflucht nehmen muss, um überhaupt Thränensecretion zu erhalten. Dass hier also leicht ein Ueberspringen des Reizes von einem Nerven auf den andern stattfinden muss, ist klar, und darum beweisen die Experimente Tepliaschin's nichts gegen wohlfundirte klinische Thatsachen.

Tribondeau hat sich nun der Mühe unterzogen, durch exacte Versuche die Theorie Goldzieher's zu prüfen, und hat einen vollen Erfolg erzielt. Er beschreibt seine Methode der isolirten Facialisreizung unter dem Namen „*Procédé de la fenêtre ronde*“ in folgender Weise:

Man wähle einen Hund von mittlerer Grösse, mit langem Halse, was die Operation sehr erleichtert. Man macht hinter der Ohrmuschel einen langen senkrechten Einschnitt, die Gefässe immer sorgfältig unterbindend, bis man zur Knochenleiste kommt, wo die Linea occipitalis superior und die Linea temporalis sich treffen. Unter dieser letzteren, hinter dem äusseren Gehörgang, ist eine Knochenwand, die mit dem Hohlmeissel aufgestemmt werden muss. Hiermit ist das Mittelohr eröffnet, zu dem der Zugang noch durch Excision des knorpeligen äusseren Gehörganges erweitert werden kann. Man sieht dann die Paukenhöhle, in deren oberem Theil einen durch eine Membran verschlossenen Knochenkegel, die *Membrana fenestrae rotundae*. Hier wird ein bohrerartiges Instrument eingeführt, man ist nun in der Schnecke, was sich durch Auftreten von Nystagmus manifestirt. Man dringt nun weiter vor, perforirt die innere Knochenwand, Liquor cerebrospinalis strömt aus; einige Drehungen des Instrumentes zerstören vollständig den Facialis. — Der unmittelbare Erfolg der Operation zeigt sich durch eine vollständige Facialislösung an, bei gutem Erhaltensein der Hautsensibilität. In der ersten Zeit schien die Thränensecretion vermehrt zu sein, was aber nur dem durch den Lagophthalmus bedingten Mangel in der Thränenableitung zuzuschreiben war; aber schon 3 Wochen nach der Facialisdurchschneidung war der Bindehautsack der operirten Seite viel weniger thränenhaltig, als die gesunde Seite, und bei Reizung der Conjunctiva mittelst des faradischen Stromes zeigte sich deutlich das Versiegtsein der Secretion auf der operirten Seite, im Gegensatz zur andern.

Auch zeigte die histologische Untersuchung eines Nervus lacrymalis bei einem Hunde, dessen Facialis dergestalt durchschnitten war, deutlich den Zustand der Degeneration einer grossen Anzahl von Fasern.

Es ist also der Beweis erbracht, dass der Facialis der einzige Weg ist, auf dem die Secretionsfasern in die Thränendrüse gelangen, womit die Theorie Goldzieher's die nöthige experimentelle Basis erlangt hat.

2) Jahresbericht für 1895 über die Augenklinik des Serafimerlazareths, von Prof. J. Widmark. Stockholm 1896. (Deutsches Referat, am Schlusse des Berichtes.)

1. Probirbrille für Refractions- und Sehschärfebestimmungen, von Dr. S. G. L. Ribbing.

Von verstellbaren Brillengestellen giebt es bekanntlich sehr verschiedene Constructionen.

Die unten beschriebenen und abgebildeten sind das Ergebniss meiner Versuche, mit welchen ich schon zu der Zeit begann, als ich noch Assistenzarzt am Serafimerlazareth war.

Die Fig. 1 dürfte eine Beschreibung ihres Aussehens im Allgemeinen unnöthig machen; hier sei mir nur gestattet, einige Details anzudeuten.

Die Gläser ruhen gegen einen glatten Ring von einem etwas kleineren Diameter, als dem der Gläser, und werden von drei Klammern lose gefasst. Dadurch ist der allergrösste Theil ihrer Peripherie frei und für die Finger leicht erreichbar, so dass die Gläser bequem vom Arzte, ja auch vom Patienten gedreht werden können. Die vorderen und hinteren Gläser sind nur durch die Breite der Platte (kaum 1 mm) getrennt. Ausser dem optischen Vortheil, der hierdurch gewonnen wird, können, wenn nöthig (wie bei der Prüfung mit zwei cylindrischen Gläsern), die Gläser also auch gleichzeitig mit einem über beide gelegten Finger gedreht werden. Die vorderen und hinteren Fächer sind gleich gross gemacht und können also nach Belieben zu sphärischen oder cylindrischen Gläsern angewendet werden.

Die astigmatische Winkelskala wird, wenn Gläser in das vordere Fach eingesetzt worden, mitten durch dasselbe abgelesen. Ein Fehler bei Ablesung der Skala kann dabei nicht entstehen, da (abgesehen von der unmittelbaren Nähe des Glases zur Skala) ein sphärisches Glas auf die Skalastriche nur in deren eigener Längenrichtung verschiebend wirkt, und ein cylindrisches Glas ist ohne verschiebenden Einfluss, da seine Axe in demselben Plane liegt, wie gerade der abzulesende Skalenstrich.

Um nach Untersuchung des einen Auges und dabei erfolgter Einsetzung von Gläsern in das vordere wie das hintere Fach bei Uebergang zum anderen Auge keines der eingesetzten Gläser herausnehmen zu brauchen, schiebt man vor dem hinteren Glase eine dünne Metallscheibe, Blindscheibe, ein, welche den Prüfungsgestellen beigegeben wird.

Die Ringe sind durch Querstücke mit einander verbunden, die von einer Schraube zusammengehalten werden, welche auch die Nasenstütze fixirt.

Bei Centrirung der Prüfungsgestelle wird die Schraube etwas gelockert, nach der Einstellung aber wieder angedreht, wodurch diese sicher fixirt wird. Die Centrirung in horizontaler Richtung geschieht, indem die Querstücke sich in Scheiden einander nähern, und wird dieselbe stets bimanuell besorgt, indem die Daumen auf die Aussprünge *a* und *b* gesetzt und die Zeigefinger als Gegenstütze auf die Aussprünge *c* und *d* (Fig. 1) angewendet werden. Dieselbe kann auch mit einer Hand gemacht werden und zwar so, dass man den einen der lateralen Aussprünge (*c* oder *d*) mit einem der medialen, gleichviel welchem, alternirend zusammendrückt.

Die Centrirung in verticaler Richtung geschieht dadurch, dass die grosse Schraube mit einem Finger auf- und abwärts geführt und der obere oder der untere Aussprung der Nasenstütze (*f*) als Gegenstütze angewendet wird, zufolge

dessen die Nasenstütze die ganze Zeit auf dem Nasenrücken ruht und die Einstellung also den Patienten gar nicht genirt.

Eine Skala auf dem einen Querstücke giebt die Entfernung zwischen den Centren der Ringe an, und eine andere Skala auf der Nasenstütze die Ent-

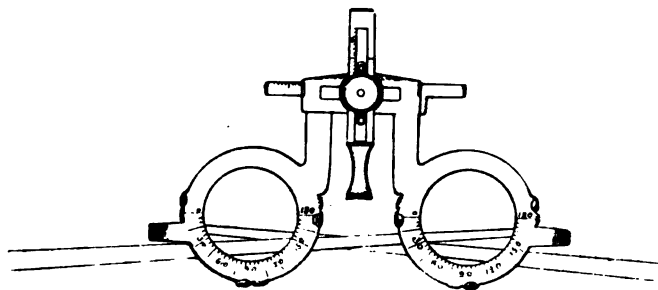

Fig. 1.

fernung von deren unterem Ende bis zu der Linie, welche diese Centren verbindet. Ein kleiner zweiarmiger Hebel, welcher auf der Rückseite des Prüfungsgestelles mit seinem festen Punkte in der Axe der grossen Schraube angebracht ist und mit seinen beiden Enden den Bewegungen eines jeden Querstückes folgt, nöthigt die Nasenstütze, sich stets in der Mitte zwischen den beiden Ringen zu halten (Fig. 2).

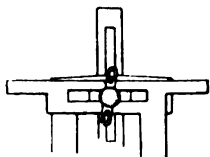

Fig. 2.

Damit die Prüfungsgestelle nicht, wie dies so oft mit anderen Gestellen geschieht, auf die Nase hinabgleiten und auch bei den Ohren nicht zu hart drücken, sind die Bügel nicht nur so lang gemacht worden, dass sie den Hinterkopf zum Theil umspannen, sondern auch breit. Dieselben sind aus gehämmertem, vernickeltem Neusilber gefertigt und elastisch gemacht worden, jedoch nicht in höherem Grade, als dass ihre Form unter streichenden Bewegungen etwas modificirt werden kann. Der Preis für die Gestelle ist 35 Mark. Dieselben sind von dem Instrumentenmacher A. Stille in Stockholm zu beziehen.

Um bei Ausführung von solchen Gestellen nicht auch Gläser beipacken zu müssen, habe ich Prüfungsgestelle construirt, welche, sonst gleich den beschriebenen, einen besonderen kleinen Mechanismus haben, mit Hilfe dessen sie leicht und schnell für Gläser von verschiedenen Grössen, 35—39 mm Durchmesser,

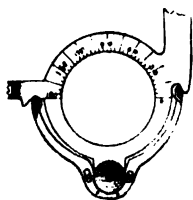

Fig. 3.

anzupassen sind. Eine solche Einstellung wird natürlich für den zu benutzenden Brillensatz nur einmal gemacht; hat man mehrere Sorten Sätze, so kann man in einer Minute die Gestelle nach der Grösse der Gläser mit der Hand ändern. Ich habe diese Gestelle Universal-Prüfungsgestelle genannt. Dieselben stellen sich 10 Mark theurer als die einfachen. Fig. 3 zeigt deren Construction. Bei Lockerung der Schraube *a*, welche als untere, vordere Klammer dient, können die beiden unteren Klammern nach Belieben auf und ab geschoben werden, und gleichzeitig bewegen sich die Seitenklammern nach oder von den Centren der Ringe. Hierdurch wird die Centrirung der Gläser im Verhältniss zur astigmatischen Winkelachsenskala niemals verrückt.

2. Ueber die operative Behandlung unreifer und partieller Stare, von J. Widmark.

Wenn es auch im Allgemeinen behauptet werden kann, dass ein reifer Star die besten Aussichten einer erfolgreichen Extraction gibt, so stösst jedoch derjenige Arzt, welcher nur reife Stare operiren wollte, auf grosse Schwierigkeiten. Viele Stare reifen sehr langsam. Andere verursachen sehr früh eine bedeutende Herabsetzung der Sehschärfe, indem sie sich längs des Axis antero-posterior der Linse entwickeln. Für den Patient ist es darum oft sehr wünschenswerth, schon bevor der Star reif ist, operirt zu werden.

Verf. bespricht die verschiedenen Methoden für die Behandlung unreifer und partieller Stare, in erster Linie die künstliche Reifung. Von den Operationen, welche man zu diesem Zweck angewandt hat, ist am Serafimerlazareth die Discission niemals gegen den eigentlichen Alterstar, sondern nur bei Individuen unter 40 Jahren ausgeführt worden.

Die präparatorische Iridectomy dagegen wurde geprüft, sobald sie von Mooren veröffentlicht worden war. Während der Jahre 1862—63 wurde die Operation 10 mal ausgeführt, aber der Erfolg war nicht günstig. Einmal führte die nachfolgende Extraction zu Iridochoroiditis, einmal zu Panophthalmie. Die präparatorische Iridectomy ist nachher ausnahmsweise angewandt worden und zwar, um die Aussicht auf einen guten Erfolg der Extraction zu erhöhen. Das Resultat ist im Allgemeinen gut gewesen, aber einmal folgte Suppuration der Hornhaut. Dieser Fall ist unter 400 Iridectomien der einzige, wo Suppuration während der letzten 12 Jahre eingetreten ist. Während der letzten 6—7 Jahre hat Verf. die präparatorische Iridectomy nur bei Cataracta accreta und bei mit Glaucom complicirten Cataracten, nicht aber bei gewöhnlichem Star angewandt.

Cortextritur machte Verf. 1884—88 in seiner Privatpraxis 10 mal, gewöhnlich mit gutem Erfolg. Einmal trat Cyclitis, ein anderes Mal Iritis auf, jedoch ohne auf das Endresultat schädlich einzuwirken. Am Serafimerlazareth ist Förster's Operation 16 mal ausgeführt. In 14 war die maturirende Wirkung auffällig. In zwei von diesen kam noch eine heftige Reizung hinzu, in dem einen Falle gelinde und bald übergehend, in dem anderen dagegen in Form einer heftigen Cyclitis. Hier musste nachher eine Iridectomy gemacht werden. In drei Fällen wurde eine secundäre Discission nothwendig.

Die von Mc. Keown und Wicherkievicz empfohlenen intraocularen Injectionen wurden von Verf. in 15 Fällen versucht. In sechs Fällen musste nachher Discission gemacht werden, in zwei Iridectomy. Der eine von den letztgenannten bekam nur Fingerzählung auf 2 Fuss.

Seit 1892 ist der Verf. den Indicationen von Schweigger und Hirschberg: unreife Stare bei Individuen über 55—60 Jahre direct zu operiren, gefolgt; bei Kranken zwischen 40 und 55 hat er Cortextritur gemacht, bei solchen unter 40 Jahren präparatorische Discission. Er theilt eine Statistik 100 unreifer und partieller Stare mit, welche er nach diesen Indicationen operirt hat.

Unter den 100 Staren waren 21 infantile und juvenile. Das Resultat bei diesen war gut. In einem Falle freilich kam Iridocyclitis hinzu, jedoch ohne das Auge ernsthaft zu beschädigen, S. 0,15. Das Resultat der 79 unreifen Alterstare war folgendes. Bei 68 wurde die Sehschärfe 0,1 und darüber. In fünf wurde die Sehschärfe weniger als 0,1 wegen Umständen, die der Operation nicht zugeschrieben werden konnten, wie senile oder myopische Veränderungen in der Macula oder Hornhauttrübungen. In einem Falle blieb ein mässiger

Nachstar (S. = $\frac{4}{60}$) zurück; der Patient wollte aber keine Discission erlauben, weil das andere Auge früher mit unglücklichem Erfolge operirt worden war. In zwei Fällen fanden sich im Pupillargebiete lockere, in Resorption befindliche Starreste, als der Pat. mit reizlosem Auge die Klinik verliess; S. $\frac{3}{60}$. In einem Falle schien die Sehschärfe gut zu sein, konnte aber nicht näher bestimmt werden. In einem Falle wurde die Sehschärfe zur Folge einer Cocain-Trübung nur $\frac{2-3}{60}$. Ein Auge ging durch Panophthalmie gänzlich verloren. Das Resultat wurde also in 89% gut, in 9% verhältnissmässig gut, in 1% weniger gut und in 1% schlecht.

In dem Falle, wo Panophthalmie eintrat, verlief die Operation ohne Complicationen; keine Starreste; das Auge reizlos die ersten 24 Stunden. Erst am dritten Tage traten Symptome von Suppuration auf.

Unter den gleichzeitig ausgeführten 125 Extraktionen reifer Stare findet sich ein „halber Verlust“ (Iridocyclit. und Pupillarmembran) vor. Die Sehschärfe war sonst bei den reifen und unreifen Staren etwa dieselbe. Bei diesen musste doch eine secundäre Discission öfter vorgenommen werden als bei jenen (resp. 23,5% und 17%).

Verf. theilt schliesslich sechs Fälle von Cataracta senilis incipiens, welche er extrahirt hat, mit. Nr. 1) 69 Jahre. Trübung am vorderen Pol, S. $\frac{3}{60}$. Iridectomie nach unten; S. nur $\frac{5}{60}$. Nach 2 Monaten keine Progression. Extraction; S. 0,3. Jäger 3. Nr. 2) 61 Jahre. Trübung am vorderen und hinteren Pol; S. $\frac{4}{60}$. Combinirte Extraction nach oben. S. 0,4. Jäger 1. Nr. 3. 50 Jahre; kurzsichtig 12 D. Veränderungen in der Macula; Linsenkern braungelb, Trübung vorwiegend im hinteren Cortex. Finger auf $2\frac{1}{2}$ Meter. Combinirte Extraction, Emmetropie S. 0,15. Jäger 8. Fall 4 und 5. 70 Jahre, M. 9,00; Veränderungen in der Macula; sternförmige Trübung des hinteren Cortex; linkes Auge S. $\frac{2}{60}$; rechtes Auge $\frac{2-3}{60}$. Combinirte Extraction; Emmetropie S. 0,2, Jäger 3. Fall 6. 71 Jahre, sektorförmige Trübungen des hinteren Cortex, grosser, gelber Kern. Finger auf 4—6 Meter. Einfache Extraction, S. $\frac{3}{60}$; Nachstar, Discission, S. 0,4. Jäger 1.

Verf. operirt unreife Stare, wenn sie sehr langsam progrediren und die Sehschärfe unter 0,1 gesunken ist. Die Prognose ist bei unreifen Staren, wegen der öfter erscheinenden Nothwendigkeit einer secundären Operation, etwas weniger günstig als bei den reifen.

3) Zur Anatomie der Follikularentzündung der Bindehaut im Zusammenhang mit ihrem physiologischen Bau, von Dr. Tichou Fedorow, Ordinator an der Moskauer Universitätsklinik. (Moskau 1896, mit 2 Tafeln, 23 Abbildungen, 120 Seiten [russisch].)

Die Schlussfolgerungen der Arbeit sind die folgenden:

1. Die Bindehaut der Embrya enthält kein Adenoidgewebe und keine Lymphfollikel. Die Ansammlungen von Zellen, die man in der Bindehaut findet, können als Ausgangspunkt für die Entwicklung der Follikel dienen, die man bei Erwachsenen findet.

2. Die Bindehaut der Erwachsenen enthält ausser einer diffusen und herdförmigen Infiltration mit Lymphzellen auch Lymphfollikel. Ihr histologischer Bau und die Beschaffenheit der Zellen spricht für ihren histologischen Charakter.

3. Ein normaler Follikel entsteht aus einer Ansammlung von Conjunctivalzellen, indem er die Stadien der Retoblasten des Reticulum und der weiteren Entwicklung durchmacht.

4. Die normale Bindehaut des Menschen enthält ausser den tubulösen und acinotubulösen Drüsen auch die Manz'schen Drüsen.

5. Die Becherzellen der normalen Bindehaut finden sich in den oberflächlichen Schichten und in den Falten des Epithels. Das Conjunctivalepithel der Neugeborenen enthält Becherzellen. Ihre Entwicklung und Functionen sind wohl identisch mit denen des Darmcanals. — Nuël's Canäle der tiefliegenden Becherzellen gehören zu den pathologischen Bildungen.

6. Zur Erklärung der Anatomie der Conjunctivitis follicularis ist es nothwendig, die Lymphfollikel von den Ansammlungen der Lymphzellen streng zu unterscheiden. — Viele Autoren thun es nicht.

7. Die vermuthliche Entstehung der Trachomfollikel aus den Leucocyten bei der entzündlichen Infiltration der Conjunctiva stützt sich nicht auf sichere Beobachtungen: übrigens widerspricht diese Meinung der Anschauung über die aus den Gefässen emigrirten Leucocyten.

8. Die Identificirung der Trachomkörner mit einem Granulom ist auf keine anatomische Basis gestützt. — Diese Meinung wird auch durch bacteriologische Untersuchungen nicht begründet und stützt sich nur auf klinische Beobachtung.

9. Die Variationen, die man bei einer Follikularentzündung beobachtet, gestatten es alle die Formen in zwei Gruppen zu theilen: Entzündungen mit Bildung falscher Follikel und solche mit Bildung wirklicher Follikel. — Zur ersten Gruppe kann man rechnen Folliculosis beim Accommodationskrampf; bei Asthenopie, Atropincatarrh und einige Formen von subac. Conjunctivitis. — Die zweite Gruppe bildet der eigentliche Follicularcatarrh und das Trachom.

10. Da man in der Bindehaut Narben auch nach einem Follicularcatarrh findet, kann daher ihre Anwesenheit nicht als ein Unterscheidungsmerkmal zwischen Trachom und Follicularcatarrh gelten.

11. Der Ausdruck Folliculosis conjunctivae bezeichnet den völlig normalen Zustand der Bindehaut, wenn sich in ihr physiologisch Follikel finden.

12. Der Bau eines Trachomfollikels ist identisch mit dem eines Lymphfollikels.

13. Das Verschwinden der Trachomkörner wird bewirkt durch die Erweichung derselben und ihre Aufsaugung.

14. Die Erweichung eines Trachomkornes ist die anämische Nekrose seiner Zellen. — Die erfolgende Vernarbung der Bindehaut hat keine unmittelbare Beziehung zu den Trachomfollikeln, obgleich sie ein Resultat der Reizung ist, die die Neubildung derselben begleitet. Der Verlauf des Trachoms wie die Entstehung und das Verschwinden der Lymphfollikel in der Conjunctiva wird nicht selten von einer acuten Entzündung begleitet, wenn die entzündlichen Erscheinungen in den Vordergrund treten.

15. Das Verschwinden der Trachomfollikel ist eins von solchen Entzündungscomplicationen.

16. Vom anatomischen Standpunkte aus ist der trachomatöse Process die Entstehungsursache der Lymphfollikel in der Bindehaut, die schliesslich ihre narbige Degeneration verursachen.

17. Die Veränderungen in den oberflächlichen Epithelschichten der trachomatösen Bindehaut stehen im engen Zusammenhange mit der Entwicklung der Follikel im subepithelialen Gewebe und bestehen hauptsächlich in der Zerstörung der Epithelzellen durch die eindringenden Leucocyten. In diesem Sinne dient der Zustand des Conjunctivalepithels als ein wichtiges Maass für die Stärke des

trachomatösen Processes ebenso wie für die Entwicklung der Follikel in der Bindehaut.

18. Die Ersetzung des mucösen Epithels der Bindehaut durch Epidermis ist die Entstehungsursache desselben auf der narbigen Bindehaut. Seine Entstehung ist der Beweis der endgültigen Vernichtung der Bindehaut.

Vermischtes.

1) Der Herausgeber bittet freundlichst jeden seiner Leser, auf einer Postkarte ihm mitzuthemen, wie viele Fälle von Trachom er auf 1000 Augenkranke beobachtet.

2) „Schulek's 25jähriges Professoren-Jubiläum. Die früheren und gegenwärtigen Schüler Prof. Schulek's feierten am 14. Februar l. J. die 25. Jahreswende seiner Ernennung zum o. ö. Universitäts-Professor. Die Feier fand im Hörsaal der Universitäts-Augenklinik in der Gegenwart des Staatssecretärs, als Vertreter der Kön. ung. Regierung, des Universitäts-Senates, vieler Hörer und Aerzte, zahlreicher Notabilitäten des öffentlichen Lebens statt. In vielen glänzenden Reden wurden Schulek's Verdienste um die Wissenschaft, das Lehrwesen, die Humanität hervorgehoben und dem Gefeierten sodann von seinen Schülern die Jubiläums-Nummer der „Szemészet“ überreicht, deren Inhalt 10 Original-Mittheilungen seiner Schüler umfasst. — Unter allgemeinen Beifall sprach Prof. Schulek in gross angelegter Rede seinen Dank aus. Abends fand die Feierlichkeit in einem zahlreich besuchten Bankett ihr Ende. Viele wissenschaftliche Vereine und Persönlichkeiten des In- und Auslandes beteiligten sich mit Briefen und Telegrammen an der Feier.“ (Aus dem „Orvosi Hetilap“ Nr. 8. Budapest, 21. Febr. 1897.) — Der Herausgeber des Centralblatts hätte schon früher auf die Jubelfeier aufmerksam gemacht, wenn nicht die ihm vorher zugesandten Schriftstücke — magyarisch gewesen wären. Der Herausgeber kann die üblichen Sprachen lesen; lehnt es aber ab, magyarisch zu studiren. So gern er bereit ist, dem Vaterlandsgefühl jedes Fachgenossen Rechnung zu tragen, so muss er doch darauf hinweisen, dass für die Weltliteratur nur Veröffentlichungen in deutscher, englischer, französischer, italienischer Sprache in Betracht kommen.

3) College Mitvalsky's Colloidperlen (vgl. Februarheft S. 50) aus den Meibom'schen Drüsen sind wohl jedem Beobachter bekannt. Weniger bekannt ist die ehrwürdige Stellung dieser kleinen Gebilde in der Geschichte der Heilkunde. Vgl. mein Büchlein Aegypten (1890, S. 42): Ueber die Augenheilkunde der alten Aegypter (Papyrus Ebers, 1500 v. Chr.).

„9. Folgt die Verkalkung in den Meibom'schen Drüsen. (Stein in den Augen, uhet m mrtš.) Der erfahrene Arzt kann gelegentlich ein hartes Korn, das weisslich und halbdurchscheinend ist, aus einer Meibom'schen Drüse entfernen, häufiger durch Anritzen (der Bindehaut). Das Fremdartige, Steinige der (kleinen) Bildung musste schon den ältesten Beobachtern auffallen, auch wenn es nicht gerade zu häufig vorkam. Mir scheint, dass hiervon der Name Hagelkorn hergenommen ist, während man ihn später auf das gewöhnliche Product derselben Drüsen übertragen hat, das weich ist und nichts vom Hagelkorn besitzt. (Def. med. Galen, XIX, 437: *χάλαζα ἐστὶ κερχρώδης συστροφὴ κατὰ τὸ βλέφαρον καὶ λιθίασις ἐστὶ τὸ αὐτό.*)

H.

4) Ein optisches Hilfsmittel für alterssichtige Büchschützen.

Von Dr. Alfred Moll in Berlin.

Wenn an den Augenarzt die Bitte gerichtet wird, eine Schiessbrille zu verschreiben, so handelt es sich in der Mehrzahl der Fälle darum, einem Kurzsichtigen ein voll corrigirendes Glas auszusuchen, mit dem er das Object auf grosse Entfernungen noch hinlänglich scharf sieht. Diesem Wunsche kann, vorausgesetzt, dass die nöthige Sehschärfe überhaupt vorhanden ist, mit Leichtigkeit willfahrt werden, und der betr. Schütze wird bis zu einem gewissen Alter die Brille mit Vortheil benutzen und seine Büchse mehr oder weniger gut führen. Kommt er in das Alter der abnehmenden Accommodation, so hört die Fähigkeit mit der Büchse zu schiessen allmählich auf, mit anderen Worten, er kann das Visir und Korn nicht mehr „zusammenbringen“ und muss sich darauf beschränken, die Schrotflinte, welche bekanntlich lediglich mit einem Korn versehen ist, zu benutzen.

Relativ früher hört man diese Klagen von Emmetropen und vollends Hypermetropen, die anfangen, weitsichtig zu werden. Der Augenarzt wird, wie in der Natur der Sache liegt, manchmal nicht das volle Verständniss für die Klagen seines Patienten haben und eine Brille verschreiben, mit der der Client nicht viel anfangen kann.

Und in der That ist es praktisch und theoretisch mangels der nötigen Accommodation unmöglich, von einem gewissen Alter an die feine Kimme des ziemlich dicht am Auge befindlichen Visirs mit dem Korn auszufüllen und auf das Object zu richten, was bekanntlich allein einen sicheren Kugelschuss gewährleistet.

In solchen Fällen hört man wohl, dass sich der betr. Jäger das Visir um ein Stück hat herausrücken, es dem Korn hat näher bringen und vom Auge entfernen lassen. Er schiesst dann einige Zeit auf diese Weise, und dann stellt sich der alte Zustand wieder ein, der durch das eben genannte einfache Hilfsmittel nicht mehr beseitigt werden kann, wenn anders man bei unseren, an sich schon kurzen Büchsen nicht auf das Charakteristische ihrer Visirung, nämlich zwei räumlich in einem Mindestabstande von einander entfernte Punkte (Visir und Korn) mit einem dritten (Object) in einer geraden Linie zu vereinigen, verzichten will.

Somit wäre also das Schiessen mit der Büchse im vorgeschrittenen Alter, falls Brillen erschöpft und die Lage des Visirs nicht weiter geändert werden kann, unmöglich.

Nun giebt es ein sehr einfaches Mittel, diese Möglichkeit wieder herzustellen und zwar dadurch, dass das Visir überhaupt fortfällt und dafür dicht vor dem zielenden Auge auf dem Kolbenhals ein Diopter angebracht wird. Letzteres besteht in einer kleinen, senkrecht stehenden metallenen Scheibe mit einem mehr oder weniger feinen, central gelegenen Loch, resp. nach dem Vorgang des Amerikaners Lymann, aus einem Ring. — Der Schütze hat nichts zu thun, als das Korn in die Mitte der Oeffnung zu bringen und auf das Object zu richten. Alterssichtige können das ohne weiteres deshalb, weil sich ihnen dicht vor ihrer Pupille ein ziemlich gross erscheinendes Diaphragma darbietet, in welches selbst bei nur mässigem Augenmaass das relativ entfernte Korn mit Leichtigkeit im Centrum eingefügt werden kann. Es ist dies, wie sofort klar wird, ganz etwas anderes und bedeutend einfacher als das Korn in die immerhin sehr feine und scharfe Kimme des bisher gebrauchten Visirs zu bringen, ein Gedanke, den auch Lymann bei der Empfehlung seiner Visirung ausspricht.

Ich selbst habe mich von der vorzüglichen Leistung des in Rede stehenden Principis überzeugt, und bewährte Fachmänner rühmen dasselbe besonders beim Kugelschuss auf flüchtiges Wild aus schiesstechnischen Gründen, die auszuführen hier zu weitläufig sein würde.

Ich bin überzeugt, dass dem einen oder anderen Presbyopen, der auf die „hohe Jagd“ oder den Scheibenstand nicht verzichten will, mit einem diesbezüglichen Rath ein Gefallen erwiesen werden kann. —

Bibliographie.

Der centrale Sehapparat in diagnostischer Beziehung, von Prof. Dr. H. Obersteiner in Wien. (Wiener med. Presse. 1897. Nr. 6 und Wiener klin. Rundschau. 1897. Nr. 5.) Ein zerstörter Sehnerv ruft Erblindung am selben Auge hervor; Pupillenreaction erfolgt höchstens consensuell, bei Beleuchtung des gesunden Auges. Partielle Zerstörungen des Sehnervs erzeugen Scotome. Solche centrale Scotome finden sich bei Alcohol-, Nicotin-, Blei-, Jodoformvergiftungen. Bei der tabischen Opticusatrophie kommt es zu unregelmässiger Gesichtsfeldeinengung, aber nicht zu Scotomen. Eine mediale Zerstörung des Chiasma erzeugt bitemporale Hemipopie (Erblindung beider nasalen Retinalhälften). Eine binasale Hemipopie entsteht dann, wenn z. B. in jedem Chiasmaussenkungswinkel eine Schädigung Platz gegriffen hätte, oder wenn ein in der Nähe der hinteren Commissur des Chiasma sitzender Tumor, die hier nahe aneinander verlaufenden ungekreuzten Bündel jeder Seite comprimirt. Bei Zerstörung eines Tractus entsteht homonyme Hemipopie. Dabei wird auch der Hirnschenkel getroffen und die Diagnose bezüglich der Localisation durch die zu Tage tretenden Symptome wesentlich erleichtert; da der Tractus auch Fasern für die Pupillarbewegung führt, so kann auch Pupillenstarre vorkommen. Eine Erkrankung des Seh- oder des Vierhügels braucht keine Erblindung hervorzurufen, dagegen folgt einer Zerstörung der äusseren Kniehöcker stets Erblindung. Die Erkrankung der Gratiolet'schen Sehstrahlung macht dieselben Symptome wie die des Rindenfeldes. Bilaterale Hemipopie, wie sie durch beiderseitige Erkrankungen des Hinterhauflappens entsteht, bedingt in den seltensten Fällen totale Amaurose; meist bleibt ein ganz kleines Gesichtsfeld um die Macula erhalten. Als Grund führt man die günstigeren Circulationsverhältnisse des Rindenfeldes für die Macula und den Umstand an, dass beide Hemisphären Fasern zum gelben Fleck senden, so dass, wenn nur ein Stückchen an der einen Hemisphäre frei bliebe, die Macula versorgt werden könnte. Endlich wird hervorgehoben, dass die Fasern der Macula auf einen so ausgedehnten Theil der Sehsphäre projicirt seien, dass bei beträchtlichen Zerstörungen derselben noch einzelne Partien für die Macula erhalten sein könnten. Der Verlust des Orientierungsvermögens bei Erkrankungen der Sehsphäre wird wahrscheinlich durch Zerstörung der vielen Associationsbahnen, die nach vorn verlaufen, bedingt. Die wichtigsten sind die zum Sprachencentrum gehenden, die bei ihrer Erkrankung Alexie, Dyslexie etc. bedingen. Schenkl.

Um Einsendung von Separatabdrücken wird gebeten.

Verlag von VEIT & COMP. in Leipzig. — Druck von METZGER & WITTIG in Leipzig.

Centralblatt

für praktische

AUGENHEILKUNDE.

Herausgegeben von

Prof. Dr. J. Hirschberg, Geh. Med.-Rath, in Berlin.

Unter ständiger Mitwirkung der Herren Dr. ANGEN in München, Dr. BERGER in Paris, Prof. Dr. BIRNBACHER in Graz, Dr. BRAILEY in London, Prof. Dr. H. COHN in Breslau, Doc. Dr. E. EMMERT in Bern, CL. DU BOIS-REYMOND in Berlin, Dr. DAHRENSTADT in Herford, Doc. Dr. E. EMMERT in Bern, Dr. GINSBERG in Berlin, Prof. Dr. GOLDSCHNEIDER in Budapest, Dr. GORDON NORRIS in Kopenhagen, Prof. Dr. HORSTMANN in Berlin, Dr. ISSIGONIS in Smyrna, Prof. H. KNAFF in New York, Prof. Dr. KATZOW in Moskau, Dr. KUTHE in Berlin, Dr. LANDAU in Coblenz, Prof. Dr. MAGNUS in Breslau, Surg. Capt. F. P. MAYNARD in Calcutta, Dr. MICHAELSEN in Göttingen, Dr. VAN MILLINGEN in Constantinopel, Dr. MOLL in Berlin, Prof. Dr. J. MUNK in Berlin, Dr. NEUBURGER in Nürnberg, Dr. PELTESOHN in Hamburg, Doc. Dr. PESCHER in Turin, Dr. PUTSCHER in Klagenfurt, Dr. M. REICH in Charkow, Dr. SCHERER in Oldenburg, Prof. Dr. SCHENKEL in Prag, Doc. Dr. SCHWAB in Leipzig, Dr. SPIRO in Berlin, Dr. STIEL in Köln.

Monatlich ein Heft. Preis des Jahrganges 12 Mark. Zu beziehen durch alle Buchhandlungen des In- und Auslandes und die Postanstalten des Deutschen Reiches.

April.

Einundzwanzigster Jahrgang.

1897.

Inhalt: Originalmittheilungen. I. Ueber Contusion des Bulbus mit besonderer Berücksichtigung der Commotio retinae. Von Dr. Max Linde, Volontär-Arzt. — II. Ueber willkürliche einseitige Augenbewegungen. Von Dr. O. Schwarz. — III. Cyclitis beim Affen nach Einimpfung von Spirochaeten. Von Prof. Th. Ewetzky.

Klinische Beobachtungen. I. Zwei Fälle angeborener Missbildung am Auge, von Dr. Peltesohn in Hamburg. — II. Beiderseitige angeborene Aniridia, verbunden mit Ectopia lentis und Glaucoma, von Prof. Dr. W. Goldzieher in Budapest. — III. Ein Fall von Retinitis pigmentosa mit Glaucoma, von Prof. Dr. W. Goldzieher in Budapest. — IV. Die in den Jahren 1890—95 am Calcutta Ophthalmic Hospital (Brigade Surg. Lt. Col. R. C. Sanders) behandelten ambulanten Fälle. Aus dem Englischen von Dr. Moll. (Schluss.)

Gesellschaftsberichte. Société belge d'ophtalmologie in Brüssel.

Journal-Übersicht. Orvosi Hetilap „Szemészet“. 1896. Nr. 1—3.

Vermischtes. Nr. 1—2.

Bibliographie.

Aus Prof. Hirschberg's Augenheilanstalt.

I. Ueber Contusion des Bulbus

mit besonderer Berücksichtigung der Commotio retinae.

Von Dr. Max Linde, Volontär-Arzt.

Die Commotio retinae ist zuerst von BERLIN¹ in erschöpfender Weise als eine Krankheit sui generis dargestellt worden. Während früher unter diesem Namen alle möglichen Krankheiten aufgeführt wurden, stellte

¹ Klin. Monatsbl. f. Augenheilk. 1873. Bd. XI.

BERLIN als wesentliches Zeichen eine grauweisse, von ihm zuerst genau beschriebene Verfärbung der Retina fest, welche er experimentell an Kaninchen erzeugen konnte, und die er als Oedema retinae deutete. Er fand häufig eine Beschränkung des centralen Sehens. Und da er für diese Abnahme der Sehkraft nicht immer adäquate Veränderungen der Netzhaut finden konnte, so nahm er an, dass sie durch andere Factoren zu Stande komme, und machte aus theoretischen Erwägungen einen irregulären Astigmatismus, welcher durch das Trauma bedingt sei, hierfür verantwortlich. Für den Astigmatismus sprach eine gegen Atropin resistente Pupille und Blutungen in den Ciliarkörper, die BERLIN an Kaninchenaugen fand. Anatomisch stellte er unter der ödematösen Netzhaut meistens Chorioidealblutungen fest. BERLIN schlug deshalb vor, den Namen Commotio retinae fallen zu lassen und von einer Amblyopia traumatica zu sprechen, womit aber auch nicht viel gesagt ist.

Nach BERLIN haben andere verdienstvolle Arbeiten unsere Kenntnisse von der Commotio retinae erweitert und ergänzt. Prof. HIRSCHBERG veröffentlichte 1875¹ einen charakteristischen Fall und zeigte, dass die zuweilen nach Contusion des Bulbus auftretende Erblindung, die mehrere Minuten anhalten kann, auf einer Ischämie der Gefässe beruhe. Im Uebrigen bestätigte er BERLIN's Befunde. Er betont die Prüfung auch der excentrischen Sehschärfe und die zackige Begrenzung der Albedo.

Im Jahre 1887 veröffentlichte OSTWALT² acht weitere Fälle aus Prof. HIRSCHBERG's Klinik. Es fanden sich neben der von BERLIN constatirten Albedo des Netzhautgrundes regelmässig periphere Gesichtsfeldscotome. OSTWALT schloss daraus, dass dieselben stets vorkommen. Dagegen fand er das centrale Sehen intact. Noch wichtiger ist, dass HIRSCHBERG zuerst darauf aufmerksam machte, dass die weissliche Trübung dem Verlaufe der Gefässe folgt; er schloss daraus auf eine durch die Contusion bewirkte Alteration der Gefässwände. Es sei deshalb die am meisten nach innen liegende gefässhaltige Nervenfaserschicht ödematös, während die nach aussen liegende Schicht der Stäbchen und Zapfen unversehrt darüber liege. Zwei weitere Fälle aus HIRSCHBERG's Klinik hat OSTWALT Centralbl. 1887 S. 72 mitgetheilt.

Ein höchst merkwürdiger Fall von Commotio retinae wurde 1885 in Prof. HIRSCHBERG's Augenklinik beobachtet.³ Bei einem jungen Mädchen wurde $\frac{1}{2}$ Jahr nach dem Trauma eine atrophische Verfärbung des Sehnerven mit normalen Functionen des Auges gefunden.

Weitere vier Fälle wurden 1891 von MAKROCKI⁴ veröffentlicht. Er wies darauf hin, dass eigentlich kein Symptom constant sei, und dass sogar die Albedo fehlen könne. Die Sehstörung hängt nach ihm ab von

¹ Berliner klin. Wochenschr. 1875. Nr. 22.

² Centralbl. f. Augenheilk. XI. S. 33.

³ Beschrieben von B. ANOKA, Centralbl. f. Augenheilk. IX. S. 313.

⁴ Zur Symptomatologie der Commotio retinae. Arch. f. Augenh. Bd. XXIV. Heft 3.

Circulationsstörungen im Sehnervenkopf, welche durch das Trauma bedingt sind. Er hält die Netzhauttrübung nicht für Oedem, sondern für moleculare Veränderungen der feinsten Verzweigungen der Nervenfaserschicht.

Nach den über *Commotio retinae* vorhandenen Publicationen sollte man meinen, es handle sich um eine seltene oder doch nicht häufige Krankheit.¹ Dies ist jedoch nicht der Fall. Die *Commotio* ist vielmehr unter der arbeitenden Bevölkerung der Gross- und Industriestadt eine häufige Krankheit und wird auch in anderen Ständen oft beobachtet. Der Grund, warum sie im Verhältniss zu ihrem häufigen Vorkommen bislang nicht gewürdigt ist, liegt erstens in der geringen functionellen Störung, welche die Kranken nicht immer gleich zum Augenarzt treibt, zweitens in den ausserordentlich wechselnden klinischen Symptomen, die eine genaue Abgrenzung des Begriffs der *Commotio retinae* erschweren; und drittens darin, dass nicht alle Fälle möglichst frisch mit dem Augenspiegel untersucht werden. Denn, wie wir unten sehen werden, giebt es eine *Commotio retinae evanida*, die in einer halben Stunde verschwunden sein kann.

Suchen wir zunächst das Krankheitsbild zu begrenzen, so erscheint es unrichtig, bei den Erschütterungen und Verfärbungen der Netzhaut stehen zu bleiben, da diese fast nie das alleinige Symptom sind. Wie Professor HIRSCHBERG (l. c.) schon dargelegt hat, ist die *Commotio retinae* kein klinischer Begriff. Noch mehr scheint mir „*Albedo retinae*“ ein Verlegenheitsausdruck zu sein, da hier nur eine in die Augen fallende Unregelmässigkeit der Netzhaut angedeutet wird, ohne das Wesentliche zu treffen. Besser ist schon *Oedema retinae*, wie BERLIN will; aber auch hier wird die Netzhaut-Erkrankung allein für den Symptomencomplex herangezogen.

Ich gehe weiter und nenne die Krankheit einfach *Contusio bulbi*; je nachdem die verschiedenen Abtheilungen des Sehorgans betroffen sind, kann man die Erschütterung der Cornea, des Ciliarkörpers, der Retina, des Sehnerven u. s. w. als die wesentlich betroffenen Theile diesem Sammelbegriff einreihen.

Bevor ich nun das Krankheitsbild durch Fälle aus dem reichen Materiale von Prof. HIRSCHBERG's Augenheilanstalt illustrire, gebe ich ein Bild des Krankheitsverlaufes, wobei ich bemerke, dass die Gesamtheit der zu schildernden Erscheinungen gewöhnlich nicht bei jedem Fall beobachtet wird.

Sehen wir von der *Contusion der Conjunctiva* mit den häufig beobachteten Blutsugillationen ab, so finden wir zunächst am erschütterten Auge eine beträchtliche *pericorneale Injection* der tieferen Gefässe. Dies deutet auf Blutstauung besonders im Strahlenkörper. Sie ist dadurch zu erklären, dass nach dem ersten Effect der von Prof. HIRSCHBERG beschriebenen *Ischämie* das Gegentheil erfolgt, nämlich eine Erweiterung der Gefässe und damit Stauung des Blutes.

¹ HIRSCHBERG hat im C.-Bl. 1887, S. 24, Note, bereits auf die Häufigkeit hingewiesen.

Die *Commotio corneae* deutet sich, wenn sie frisch ist, nur durch eine Stichelung des Epithels aus. Sehr bald stellt sich eine mehr chagrinirte Trübung des Epithels ein, welche die Sehschärfe beeinträchtigt. Nicht selten findet man aber auch deutliche Trübung des Parenchyms. Hier scheinen es die Lymphbahnen des Parenchyms zu sein, welche die Träger eines trüben Fluidums sind. Man sieht nämlich zuweilen mit der Lupe feine Streifen, die ampullenförmige Anschwellungen zeigen und offenbar gestaute und mit Serum angefüllte Lymphwege bedeuten. Diese Hornhauttrübung schwindet je nach der Schwere des Falles in einigen Tagen.

Die *Commotio uveae*, die sich schon durch die pericorneale Injection bemerkbar macht, fehlt selten ganz. Die Iris scheint hyperämisch. Die Pupille ist oft verzogen, excentrisch oder oval. Die Pupillarreaction ist träge, zuweilen auch aufgehoben, — in diesem Fall besteht Krampf des Sphincter iridis. Die Pupille reagirt auf Atropin träge, oft erst nach langer Zeit. Nicht selten reagirt die Pupille auf Atropin nur auf einer Hälfte. Die Aderhaut ist gegen Compression des Bulbus sehr empfindlich und reisst leicht. So finden wir als nicht seltene Complication der *Contusio bulbi* Aderhautblutungen und Risse; — BERLIN fand sie experimentell stets.

Bei der Linse hatte BERLIN, wie schon erwähnt, einen traumatischen Astigmatismus beim erschütterten Auge angenommen. Dass diese Vermuthung zuweilen den Thatsachen entspricht, konnte ich in einem der unten veröffentlichten Fälle, welcher einen vorübergehenden Astigmatismus zeigte, bestätigen. BERLIN hatte als Grund des Astigmatismus Blutungen in den Ciliarkörper angeführt. Es ist wohl einfacher, die bei der Contusion des Bulbus in dieser Gegend bewirkte Abflachung der Kugeloberfläche und dadurch hervorgerufene Zerrung der Zonula als das ursächliche Moment zu beschuldigen. Stärkere Grade der Contusion führen auf diesem Wege zur theilweisen Zerreißung der Zonula und somit zur *Subluxatio lentis*.

Der Glaskörper zeigt häufig Blutungen, die wohl meistens vom Strahlenkörper ausgehen und als bläuliche Massen mit dem Augenspiegel wahrgenommen werden.

Der Sehnerv ist bei einer ernsthaften Erschütterung nicht untheiligt. Dafür spricht der von ANCKE (l. c.) beschriebene Fall mit Uebergang in helle Verfärbung. Sehr oft werden feine streifige Blutungen auf und in der nächsten Umgebung des Sehnervenkopfes beobachtet. Die feineren Veränderungen der Nervensubstanz sind natürlich der Untersuchung mit dem Augenspiegel nicht zugänglich. Auch muss mit der Möglichkeit gerechnet werden, dass hinter dem Auge im Stamme des Opticus durch die Contusion irgend eine grössere Störung, z. B. partielle Ruptur, Apoplexie oder dergl. eingetreten ist, worauf schon A. VON GRAEFF aufmerksam gemacht hat.

Am auffallendsten sind die Veränderungen, die durch die Erschütterung der Retina entstehen. Um sie zu begreifen, müssen wir uns zunächst

klar machen, dass kein Grund vorliegt, anzunehmen, dass die durch Contusion der Retina entstandenen Veränderungen anderer Art sind, als sonst an zarten Organen des übrigen Körpers. Die Folge der Quetschung ist hier, wie überall, nach Ablauf der zunächst durch die Pression und Gefässkrampf gesetzten Ischämie, eine Schwellung. Die Blutoirculation wird verlangsamt; es tritt eine seröse Flüssigkeit durch die durchlässig gewordenen Gefässe hindurch. Ist die Läsion eine schwere, so treten weisse Blutkörperchen durch die Gefässwände, und aus dem Oedem entwickelt sich das Bild der Entzündung.

Dieselben Verhältnisse ergeben sich bei der Quetschung der Retina, — denn um eine Quetschung dieses zarten Organs handelt es sich bei der Contusion des Bulbus, nicht aber nur um eine Erschütterung —. Wir erkennen mit dem Augenspiegel eine mehr oder minder scharf abgegrenzte, oft fleckige Trübung von weisslicher, grauer oder silberglänzender Farbe, welche kurze Zeit nach der Verletzung auftritt und wesentlich dem Verlaufe der Gefässe folgt. Oft erkennt man an letzteren weisse, scharf begrenzte Einscheidungen, wodurch hin und wieder ein netzartiges Bild entsteht. Die Retina ist hierbei nicht wesentlich verdickt; wenigstens ist durch Messung mit dem Augenspiegel die vielleicht mikroskopisch vorhandene Quellung nicht nachweisbar. Dass, wie BERLIN will, die graue Farbe nur da auftritt, wo eine Aderhautblutung darunter sich befindet, ist nicht anzunehmen, da die Trübung viel schneller schwindet, als wie sich das Blut resorbiren könnte. Es handelt sich sicherlich um ein echtes Oedem der gefässführenden Nervenfaserschicht.

Das Netzhautödem findet sich hauptsächlich an zwei Stellen, nämlich an der des Coups und des Contrecoups, was in unsrer Anstalt schon seit vielen Jahren beobachtet wird.

Es ist einleuchtend, dass die Gesetze, welche für die Contrewirkung am harten, wenig elastischen Schädel bestehen, für den elastischen Bulbus nicht gelten können. Am Schädel findet sich eine besonders deutliche Contrewirkung bei Körpern, die mit grosser Geschwindigkeit und Kraft aufschlagen. Beim Bulbus wird dagegen der Stoss durch den flüssigen Inhalt zur gegenüberliegenden Seite fortgeleitet. Der Glaskörper ist es also, welcher bei der Netzhautquetschung die Pression ausübt. Ausserdem bedarf der Bulbus einer gewissen Zeit, sich zu deformiren; und er wird sich besser deformiren, je elastischer der anprallende Fremdkörper ist. Dem entsprechend fand ich besonders ausgesprochene Contrewirkung beim Anprall von Pfropfen, Bällen, während die oft kantigen unelastischen Eisenstücke, die beim Hämmern dem Arbeiter gegen den Bulbus fliegen, mehr locale Wirkung ausübten.

Hier einige Fälle, welche das Gesagte illustriren.

1) Einem jungen 15jährigen Schüler fliegt am 29. Januar 1897 ein Schneeball von vorne gegen das linke Auge. Er begiebt sich sofort in

Prof. HIRSCHBERG's Augenheilanstalt. Er war kurze Zeit vorher daselbst aus andern Gründen untersucht worden.

Die Sehschärfe war vorher beiderseits = 1.

Jetzt sieht er r. gut; l. ist die Sehschärfe auf $\frac{1}{8}$ gesunken. Acc. gut.

Das Corneal-Epithel ist gestichelt, körnig. Es besteht ciliare Injection der Gefässe. Die Pupille ist eng, reagirt träge. Atropin wirkt prompt erweiternd.

Ophthalmoskopisch zeigt sich genau im Centrum eine flaschenförmige, bläulichweisse Färbung, zur Papille hinziehend und dieselbe einschliessend. Auf der weissen Trübung hebt sich die bräunliche Macula scharf ab. Eclatante Contrecoupwirkung. (Fig. 1.)



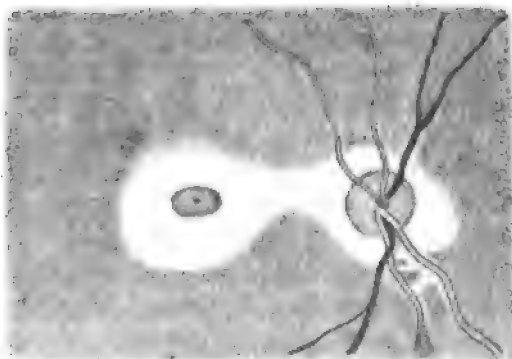

l. u. B.

Fig. 1.

Das G.F. zeigt keine periphere Einengung, auch nicht für Farben. Dagegen ist ein deutliches centrales Scotom von querovaler Form nachweisbar.

24 Stunden später: Die Trübung nicht mehr scharf begrenzt. S = $\frac{5}{8}$. Cornea trübe.

3 Tage später: Netzhaut völlig normal. S = 1, G.F. normal.

Ebenfalls Contrecoup zeigt folgender Fall.

2) Frl. A. T., welche den Hausschlüssel vergessen hatte, wurde derselbe, während sie auf der Strasse stand, aus dem Fenster von der Mutter nachgeworfen. Der Schlüssel traf sie von oben aussen am rechten Auge.

Status: Subconjunctivale Blutung, S = 1.

O: Starke silberweisse Commotio retinae besonders am Orte der stärksten Pressung (innen unten); gegenüber wenig.

G.F. entsprechend nach aussen eingeengt (bis 35°).

Am Tage später: nur noch leichte Trübung.

3 Tage später: O und G.F. normal.

Schon diese beiden Fälle zeigen, dass sowohl centrale wie periphere Scotome vorkommen.

Das G.F. kann aber auch völlig normal sein, wie folgender Fall zeigt:

3) Dem M. R., 23 Jahre, ist gestern ein Champagnerpfropf gegen das l. Auge geflogen.

Status: Hornhaut chagriniert, Pupille excentrisch, nach unten verzogen. Im Centrum der Netzhaut eine zarte blauweissliche Verfärbung. G.F. normal. Visus = 1.

Der folgende Fall zeigt neben Contrecoup Sphincterkrampf mit Resistenz gegen Atropin und vorübergehenden Astigmatismus.

4) C. U., 28 Jahre. Vor 18 Stunden traf ein Champagnerpfropf von unten das l. Auge.



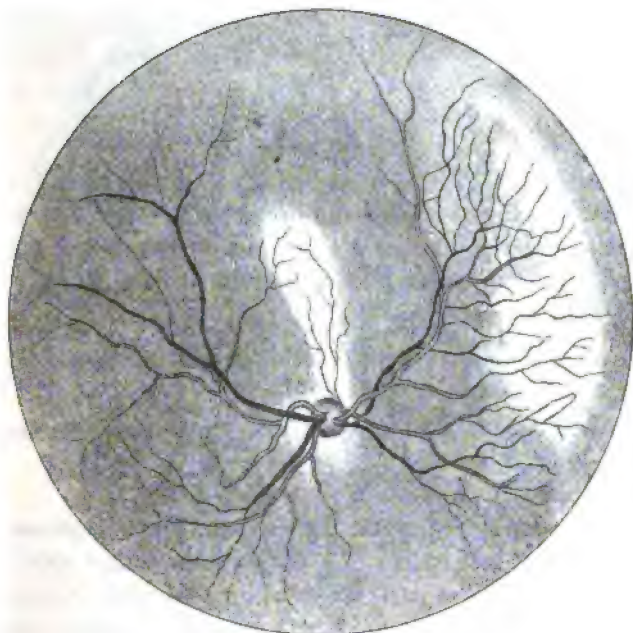

u. H.
Fig. 2.

Status: l. Pericorneal-Injection, die Pupille ist queroval, reagirt träge.

S R = 1, L = $\frac{1}{2}$. Acc. gut.

Cornea zeigt Stichelung des Epithels, ist sonst klar.

Die Pupille bleibt trotz Atropin-Einträufelung eng. Erst nach wiederholter Instillation erweitert sie sich.

O: Um die Papille zur Macula ziehend weissgelbliches Netzhautödem, von dem sich die feinsten Gefässe mit grösster Deutlichkeit wie ein dunkles Netzwerk abheben. Desgleichen umfangreiches Oedem peripher oben, zackig begrenzt mit weisslichen Inseln, übergreifend auf die normale Netzhaut, hauptsächlich im Verlaufe der Gefässe. (Fig. 2.)

G.F. auch bei genauester Prüfung normal.

48 Stunden später: Noch leichte pericorneale Injection. Cornea mehr getrübt, auch in den tieferen Schichten feine punktförmige Trübungen. Pupille noch quer verzogen. Ophthalmoskopisch alles fort.

S heute nur $\frac{1}{3}$.

Veranlasst durch BERLIN's Publication versuchte ich Cylindergläser und fand As, Axe senkrecht. S mit + 0,75 cyl. fast 1.

Nach 5 Tagen war die Pupille rund. Der As war geschwunden. S = 1.

Coup und Contrecoup mit Blutungen bei völlig normaler Function zeigt folgender Fall.

5) P. M., 20 Jahre, kommt, nachdem ihm vor wenigen Stunden das Ende eines 15 mm starken aufgerollten Drahtes gegen das l. Auge gefedert ist.

Status: 1. Grosse Wunde der Conj. bulbi und sclerae innen, nahe der Carunkel.

2. Sphincterriss.

3. Traumatisches Netzhautödem entsprechend Coup und Contrecoup, von den Gefässen ausgehend, die mit starkem Reflexstreifen eingescheidet sind, namentlich oben aussen. Die Papille ist verschwommen durch circulär sie umgebende Netzhauttrübung. Um und auf der Papille feine Blutungen.

S = 1, G.F. normal.

Folgender Fall zeigt besonders deutlich die Beziehung zwischen den Gefässen und dem Netzhautödem.

6) C. S., 24 Jahre, wollte einen Treibriemen auflegen; derselbe glitt ab und traf das r. Auge.

Die Sehkraft war vorübergehend herabgesetzt.

Nach 5 Stunden: S = 1. O: nach aussen, scharf begrenzte hellblaue Stelle der Netzhaut, auf welcher die Gefässe sich dunkel abheben. Jedes einzelne Gefäss ist jedoch von einem silberglänzenden helleren Begleitstreifen umgeben. An der Grenze des Oedems kleine Inseln rothen Augengrundes. Ganz peripher wieder normaler Augengrund. (Fig. 3.)

G.F. entsprechend nach innen eingeschränkt.

Nach 3 Tagen: alles normal.

Folgender Fall einer Verletzung mit einem unelastischen Gegenstand zeigt keine Contrewirkung.

7) R. P., 14 Jahre, wird mit einem Spatenstiel von oben gegen das r. Auge gestossen.

Status: R. Vulnus palp. sup.

O: traumatisches Netzhautödem peripher, z. Th. inselförmig, im Verlaufe der Gefässe. An der Stelle des Contrecoups keine Veränderung. S = 1. G.F. peripher um ca. 20° eingengt.

48 Stunden später: alles fort; G.F. normal.

Wie schnell ein traumatisches Netzhautödem schwinden kann, zeigt der folgende Fall.

8) J. A., 22 Jahre, stiess r. auf einen Besenstiel. Die Sehkraft war sofort fast fort, kam dann wieder; jedoch Schleier.

Status: S = $\frac{6}{6}$. O: Im Beginn der Untersuchung central: Netzhautödem, desgl. peripher unten. Nach $1\frac{1}{2}$ Stunde nur noch unten aussen. Central zeigt sich dagegen nur ein feiner Aderhautriss, quer unter der Macula fortziehend. G.F. kleines centrales Scotom von 5° .



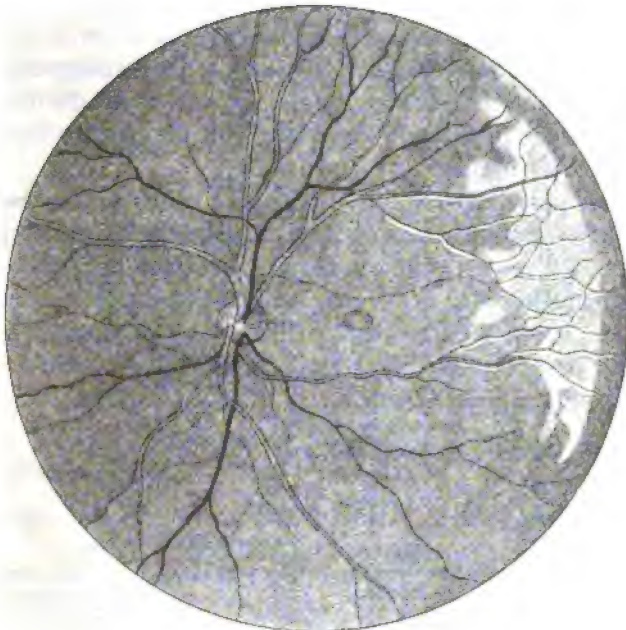

r. u. B.

Fig. 3.

Als Gegenstück führe ich einen Fall an, bei welchem sich noch nach 6 Wochen die Reste des Oedems zeigten:

9) Dem 44 Jahre alten C. S. ist in Folge eines Rohrbruches ein kalter Wasserstrahl mit grosser Kraft gegen beide Augen gespritzt.

Status nach 6 Tagen: Pupille r. queroval, l. normal.

Ferner r.: 1. Bindehautblutung, 2. Reste von Glaskörperblutungen, schwankend. 3. Verbreitete Netzhauttrübung und eine ganz flache Blutung nasenwärts von der Papille.

L. o. normal. S bds. $\frac{15}{40}$ — $\frac{15}{30}$.

11 Tage nach der Verletzung: Blut aus der Netzhaut fort. Netzhaut aber noch ödematös. Pupille rund. S R $\frac{15}{20}$, L $\frac{15}{20}$. G.F. normal.

12 Tage post contusionem: Immer noch deutliche Trübung des r. Sehnervs und der angrenzenden Netzhauttheile mit Kaliberschwanungen der Gefässe. T. n. Pupille rund.

Nach 38 Tagen: Immer noch Reste geringer Netzhauttrübung. S = $\frac{15}{30}$, G.F. normal.

Es entwickelt sich in Folge dieses Unfalles später eine Hysteria traumatica.

Bei diesem schweren Falle mag BERLIN's Annahme, dass es sich um tiefer liegende Risse und Blutungen in die Aderhaut und den Stamm des Sehnervs handelt, zutreffen. Bei den leichteren Fällen wird jedoch der Augenspiegel und die klinische Untersuchung sowie das genaue Studium des Verlaufes der Krankheit mehr leisten, wie die pathologische Anatomie, da es klar ist, dass bei der Härtung des Bulbus in Alkohol etc. und dem Einbetten in Celloidin so zarte Veränderungen, wie das traumatische Netzhautödem, zerstört werden.

Da es zu weit führen würde, noch mehr einzelne Krankengeschichten aufzuführen, so gebe ich zum Schluss eine tabellarische Uebersicht über 17 weitere Fälle von traumatischem Netzhautödem aus Prof. HIRSCHBERG's Augenheilanstalt, wobei ich ausdrücklich bemerke, dass ich das Material der letzten 6 Jahre nicht völlig erschöpft habe, da ich nur die ausführlicher eingetragenen und eclatanten Fälle in Betracht zog.

Nr.	Alter	Art der Verletzung	Sitz des traumat. Netzhautödems	Gesichtsfeld	Sch. schärfe	Coup oder Contrecoup	Complicationen
1	22	r. Faustschlag von oben	unten	peripher 20° eingeengt	1	Contrecoup	—
2	24	l. Eisenstück aus der Zange geflogen, innen	nasalwärts	normal	1	Coup, ganz geringer Contrecoup	—
3	19	l. Stück Holz, von innen	innen unten	normal	1	Coup	—
4	23	l. Stockschlag von oben	oben innen unten aussen	peripher 20° eingeengt	$\frac{1}{2}$	Coup und Contrecoup	—
5	19	r. glühendes Stahlstück von innen	aussen unten	normal	1	Contrecoup	—
6	30	l. Stück Holz, von unten aufgestossen	aussen	eingeengt	$\frac{1}{6}$	fraglich	—
7	16	r. Stück Blech von vorn	central	centrales Scotom	?	Contrecoup	—
8	15	l. Stoss mit der Schaukel von vorn	central und temporalwärts	normal	?	Contrecoup	—
9	24	r. Stück Holz, Richtung?	unten	normal	$\frac{1}{12}$?	—
10	26	r. Platten des Wasserstandsrohres	central	?	$\frac{1}{6}$	Contrecoup	—
11	14	l. Pfropfen von unten	oben	?	$\frac{1}{100}$	Contrecoup	Hyphäma

Nr.	Alter	Art der Verletzung	Sitz des traumat. Netzhautödems	Gesichtsfeld	Sehschärfe	Coup oder Contrecoup	Complicationen
12	6	1. Stockschlag vom Lehrer von vorn	central	?	$\frac{1}{2}$	Contrecoup	streifige Netzhautblutung
13	16	1. Stück Eisen beim Hauen	rings herum, dem Aequator entsprechend	normal	1	Coup und Contrecoup	—
14	45	1. Fall gegen Tischkante, Richtung von unten aussen	rings herum	peripher eingeeengt u. centrales Scotom	$\frac{1}{100}$	Coup und Contrecoup	Aderhautriss unten
15	29	r. Fall von der Leiter, Stoss von innen	ausssen unten	um 10° eingeeengt	$\frac{1}{2}$	Contrecoup	—
16	23	1. Grosses Eisenstück von unten innen	unten innen	?	$\frac{1}{100}$	Coup	—
17	26	1. Eisenstück beim Hämmern von unten innen	unten innen	normal	1	Coup	—

Herrn Geh.-Rath Prof. HIRSCHBERG spreche ich für die freundliche Ueberlassung des Materials meinen verbindlichen Dank aus.

II. Ueber willkürliche einseitige Augenbewegungen.

Von Dr. O. Schwarz.

Auf der letzten Heidelberger Versammlung hat, wie ich aus dem Bericht (S. 313) ersehe, Herr KÖNIGSHÖFER einen Patienten vorgestellt, der ursprünglich mit dem linken Auge stark auswärts geschielt hatte und nach beiderseitiger Rücklagerung und Convergenzübungen das linke Auge bei Primärstellung des rechten willkürlich einwärts und auswärts bewegen konnte. Mit der Einwärtsbewegung war, wie die Prüfung des rechten Auges ergab, eine starke Accommodation verbunden, diese war aber nicht die Ursache der isolirten Bewegungen des linken Auges, da die Bewegungen nach Atropineinträufung noch viel prompter ausgeführt wurden. KÖNIGSHÖFER sah deshalb von einer Erklärung der Erscheinung vorläufig ab.

Binocularsehende können einseitige Ein- und Auswärtsbewegungen leicht erlernen; für solche Leser, die dieselben nicht schon ausführen können, möge zunächst eine kurze Anleitung dazu folgen; die daran sich knüpfenden Betrachtungen werden dann zu einer Erklärung des KÖNIGSHÖFER'schen Falles führen. Ich benütze solche einseitige Bewegungen oft in der Vorlesung, um die verschiedenen Störungen der horizontalen Augenbewegungen (auch Lähmungen) im Zusammenhang anschaulich zu machen.

Um z. B. willkürlich das linke Auge allein einwärts zu wenden, fixiert man irgend ein Objekt (am bequemsten eines, das sich stark von der Umgebung abhebt), macht nun eine willkürliche Convergenz-(Accommodations-)bewegung, wie wenn man einen näheren, in der Luft gelegenen Punkt fixieren wollte, so dass gleichnamige Doppelbilder auftreten, und verbindet mit dieser Bewegung eine binoculare Rechtswendung, indem man stets mit dem rechten Auge das rechtsseitige Bild weiter fixiert. Das Object wird dabei undeutlicher in dem Maasse, als sich mit der Convergenz zugleich die Accommodation steigert. Das mit dem rechten Auge fortwährend fixirte Bild macht dabei eine Scheinbewegung nach rechts, und man glaubt subjectiv auch mit dem rechten Auge eine willkürliche Rechtswendung zu machen, entsprechend der Rechtswendung der „binocularen Blicklinie“ (HERING), wie es beistehende Zeichnung andeutet.

L und R sind die Drehpunkte des linken und rechten Auges, A der ursprüngliche Fixirpunkt, B der Convergenzpunkt (Schnittpunkt beider Blick-



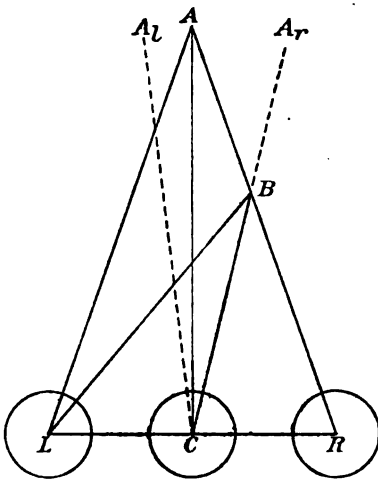

linien) bei Einwärtswendung des linken Auges, CA und CB die binoculare Blicklinie bei der ersten und zweiten Stellung. In Wirklichkeit macht man also eine Convergenzbewegung, mit der zugleich eine die Einwärtswendung des rechten Auges gerade wieder ausgleichende assoziierte Rechtswendung verbunden wird. Die von jedem Auge gesehenen Gegenstände werden so im gemeinschaftlichen Gesichtsfelde localisirt, wie wenn beide Augen in einem in der Mitte gelegenen „Doppelauge“ (HERING) oder „Cyclopaugen“ (v. HELMHOLTZ) vereinigt und beide Blicklinien in einer „binocularen Blicklinie“, der Blicklinie des Cyclopauges, verschmolzen wären. Das vom

rechten Auge fixirte Object (Halbbild) macht daher eine der Drehung der binocularen Blicklinie (um den Winkel ACB) entsprechende Scheinbewegung nach rechts, es liegt scheinbar in der Richtung CA , (der scheinbare Tiefenabstand ist hierbei nicht eindeutig bestimmt); das vom linken Auge gesehene Halbbild liegt scheinbar um den Drehungswinkel ALB des linken Auges nach links von der binocularen Blicklinie CB ; da der Winkel ALB unter den wirklich vorkommenden Verhältnissen stets grösser ist als der Winkel ACB , so muss das Bild des linken Auges gegen die wirkliche Lage des Objects ein wenig nach links verschoben, also in der Richtung CA , erscheinen ($\angle A_LCB = \angle ALB$), was auch in der That der Fall ist. (Die Parallaxe zwischen der scheinbaren Lage des Objects

bei directem und bei indirectem Sehen¹ können wir hier unberücksichtigt lassen; die scheinbare Verschiebung des indirect gesehenen Objectes wird durch diese Parallaxe noch etwas gesteigert, was aber nur bei sehr nahen Objecten wesentlich in Betracht kommt.)

Die Scheinbewegung des fixirten Gegenstandes tritt auch ein, wenn die Convergenzbewegung mit verdecktem oder geschlossenem zweiten Auge ausgeführt wird;² die Scheinbewegung ist dann für mich viel geringer bei fixirendem rechtem, als bei fixirendem linkem Auge. Dasselbe haben schon HERING³ und v. HELMHOLTZ⁴ gefunden, v. HELMHOLTZ nimmt an, dass bei Leuten, die gewohnt sind, beim Mikroskopiren u. dgl. ein Auge vorzugsweise zu gebrauchen, die scheinbare Richtung sich der wahren Richtung der Gesichtslinie des bevorzugten Auges annähert. Diese Annäherung an die wahre Richtung der Gesichtslinie des fixierenden Auges findet aber nur bei monocularem Gebrauch dieses Auges statt; wenn man den Versuch zuerst bei offenem linkem Auge ausführt und dann plötzlich das linke Auge schliesst; so nimmt die Scheinverschiebung des mit dem rechten Auge fixirten Objectes plötzlich ganz bedeutend ab; öffnet man dann wieder das linke Auge, so nimmt die Scheinverschiebung des rechten Bildes allmählich wieder bis zum früheren Grade zu, diese Zunahme erfolgt lange nicht so rasch, als vorher die Abnahme. (Diese Zu- und Abnahme der Scheinverschiebung ist nicht etwa durch Zu- und Abnahme der Convergenz bedingt, denn die Erscheinung tritt bei ganz gleich bleibender Convergenz auf, was durch den unveränderten Abstand der Doppelbilder controlirt werden kann, das vom linken Auge indirect gesehene Bild macht bei Wiederöffnung des linken Auges die Verschiebungsänderung mit.) Die scheinbare Lage der Gesichtslinie eines und desselben Auges kann also beim zweiäugigen und beim einäugigen Sehen verschieden sein, indem sie beim zweiäugigen Sehen mit der scheinbaren Lage der Gesichtslinie des andern Auges zusammenfällt (in der „binocularen Blicklinie“), beim einäugigen Sehen dagegen sich der wahren Lage annähert. Es ergibt sich also die interessante Thatsache, dass bei gleichbleibender Stellung (und Accommodation) beider Augen ein und dasselbe maculare Netzhautbild auf zwei verschiedene Richtungen im Raum bezogen werden kann, je nachdem das Auge für sich allein oder mit dem andern zusammen sieht. Von dem Associations-complex, den die cerebrale Verknüpfung der Netzhautindrücke beider Augen miteinander und mit der Augenstellung (Innervationsempfindung) darstellt, kann sich also unter gewissen Bedingungen ein Theil-

¹ v. HELMHOLTZ, *Physiol. Optik*, 2. Aufl., S. 729.

² HERING, *Die Lehre vom binocularen Sehen*, Leipzig 1868, S. 12.

³ A. a. O. S. 13.

⁴ *Physiol. Optik*, S. 752.

complex abgrenzen, der aus der Verknüpfung der Netzhautindrücke nur eines Auges mit der Augenstellung besteht, aber für die Localisation der Eindrücke dieses Auges eine andere räumliche Bedeutung hat, als jener Gesamtoocomplex.

Ebenso leicht wie eine Einwärtsbewegung wird auch eine Auswärtsbewegung mit dem einen Auge ausgeführt, indem man von einem nahe gelegenen Gegenstand aus eine Ferneinstellung macht unter fortwährender Fixation des einen gekreuzten Scheinbildes, das hierbei ebenfalls eine der Drehung der binocularen Blicklinie entsprechende Scheinbewegung macht.

Wie Herr KÖNIGSHÖFER mir brieflich mitzuthellen die Güte hatte, führte sein Patient die Einzelbewegungen mit dem linken Auge aus, ohne mit dem rechten einen Gegenstand zu fixiren. Es ist wohl anzunehmen, dass er als für gewöhnlich monocular Sehender die Blicklinie seines rechten Auges stets richtig localisirte, sie also nicht wie der binocular Sehende in die „binoculare Blicklinie“ verlegte, und nun durch die verordneten Convergenzübungen gelernt hatte, sozusagen an seiner rechten Blicklinie entlang zu convergiren, was eben nur für das linke Auge eine wirkliche Einwärtsbewegung erforderte. Der centrale Impuls war wohl auch hier, wie beim binocular Sehenden, aus einem Convergenz- und einem binocularen Rechtswendungsimpuls zusammengesetzt, aber ohne eine Täuschung über die Lage der rechten Blicklinie zu bewirken. Die Convergenzbewegungen des Patienten entsprechen dem von HERING und HELMHOLTZ beschriebenen Versuch mit dem geschlossenen linken Auge, nur dass bei ihm die Täuschung über die Lage der rechten Blicklinie auch bei offenem linkem Auge vollständig wegfällt. Dass der Patient das linke Auge auch in absolute Divergenzstellung bringen konnte, liegt ohne Zweifel daran, dass bei ihm die physiologische Ruhestellung eine Divergenzstellung ist. Wenn er die einseitigen Bewegungen ausführt, ohne einen bestimmten Punkt zu fixiren, so hat er doch im Gesichtsfeld des allein sehtüchtigen rechten Auges genügende Anhaltspunkte, um die Richtung seiner Blicklinie festzuhalten, und es ist verständlich, dass ihm dies noch leichter gelang, wenn nach Atropineinträufung die Deutlichkeit der im Gesichtsfeld wahrgenommenen Gegenstände nicht mehr durch Accommodationsänderungen gestört wurde.

Nach einiger Uebung gelang es mir ebenfalls, ohne bestimmte Fixation einseitige Convergenz- und (relative) Divergenzbewegungen auszuführen, indem ich mir die wirkliche Lage der rechten Blicklinie möglichst genau vorstellte und mich nun auf einen beliebigen näheren oder fernerer Punkt dieser gedachten Linie binocular einstellte. Ganz minimale Bewegungen des rechten Auges konnte ich dabei allerdings nicht immer vermeiden.

Es fiel mir bei meinen Versuchen auf, dass es nicht sehr schwer ist, einen bestimmten Convergenzgrad einige Zeit willkürlich aufrecht zu

erhalten und dabei auch assoziierte Blickwendungen auszuführen, ohne den Convergenzgrad zu ändern. Dieser Umstand dürfte das Verständniss mancher hysterischer Augenmuskelerkrankungen erleichtern; es fällt mir nicht schwer, die verschiedenen Formen von hysterischen Convergenz- und Divergenzstörungen nachzuahmen, (Literatur über solche siehe bei NONNE und BESSELIN, „Ueber Contractur- und Lähmungszustände der exterioren und interioren Augenmuskeln bei Hysterie“, wo auch verschiedene interessante Fälle angeführt sind, sowie in der Dissertation von MUTSCHLER, „Ueber einen Fall von hysterischer Amblyopie mit centralem Skotom und Convergenzkrampf“¹⁾), und ich stimme im Allgemeinen der Ansicht MAUTENERS bei, dass die Häufigkeit der hysterischen Augenmuskelerkrankungen direct proportional sei der Möglichkeit, die betreffenden Zustände willkürlich hervorzurufen. Jedoch sind nicht alle Fälle von hysterischen Störungen der Augenbewegungen als directe Vorstellungswirkungen anzusehen.

III. Cyclitis beim Affen nach Einimpfung von Spirochaeten.

Von Prof. Th. Ewetzky.

In der mir zugänglichen Literatur fand ich keinen Hinweis auf die Möglichkeit einer Augenaffection bei Thieren, welche am Rückfalltyphus erkrankt waren, weshalb beifolgende Beobachtung von Interesse sein könnte. —

Priv.-Doc. Dr. H. HABRITSCHESKY inoculirte am 14. März 1896 einem Affen (*Macacus nemestrinus*) einige Tropfen Blutes, welches Spirochaeten enthielt und einem mit dieser Typhusform behafteten Individuum entnommen war. Am 16. zeigten sich im Blute des Thieres Spirillen und die Temperatur stieg am 18. bis auf 40,1 an. In der Nacht vom 18. auf den 19. trat die Krisis ein und die Spirochaeten verschwanden. Das Auge erkrankte am 2. oder 3. April. Ich hatte Gelegenheit, den Affen am 10., d. h. eine Woche nach dem Beginn der Erkrankung zu untersuchen.

Status praesens. — Das Thier hält das kranke linke Auge halb geöffnet. Mässige pericorneale Injection, die Hornhaut völlig durchsichtig. In der vorderen Kammer ist ein halbdurchsichtiges Exsudat erkennbar, welches der hinteren Fläche der Hornhaut anliegt. Es nimmt die untere Hälfte der Kammer ein, hat die Form eines Dreiecks, dessen Spitze mit dem unteren Rande der Pupille zusammenfällt, während die Basis auf ihrem Grunde ruht. Stellenweise sieht man in demselben zerstreute, punktförmige Präcipitate von einer mehr gesättigten Farbe mit bräunlichem

¹ Einige Exemplare dieser Dissertation stehen Fachgenossen, die sich dafür interessieren sollten, zur Verfügung. S.

Colorit. Veränderungen der Iris sind nicht erkennbar. Hintere Synechien fehlen. Die Pupille ist etwas erweitert, reagirt auf Licht. Der Augengrund konnte nicht besichtigt werden (das Thier verhielt sich unruhig). Es wurde Atropin mit Cocain verordnet.

Am folgenden Tage nahm die pericorneale Injection zusehends ab, das Exsudat in der Vorderkammer wurde resorbirt, es blieb nur eine ziemlich grosse Ablagerung von bräunlicher Farbe auf der Hinterfläche der Hornhaut in der Nähe der Spitze des Exsudats zurück. Am 13. war das Auge gesund. Das rechte Auge blieb die ganze Zeit normal.

Im gegebenen Falle haben wir die seröse Form der Cyclitis beobachtet, welche von dem gewöhnlichen Bilde beim Menschen sich durch geringgradige Präcipitate an der hinteren Fläche der Cornea und die Anwesenheit eines halbdurchsichtigen, kaum merklichen Exsudates unterschied, welches das Dreieck einnahm, wo gewöhnlich die Präcipitate sich ablagern. Die Cyclitis begann 2 Wochen nach Ablauf der Krankheit (beim Affen verläuft der durch Impfung erzeugte Typhus gewöhnlich ohne Nachschübe), dauerte 10 Tage und lief gut ab. Interessant ist das Zusammenfallen der Hauptzüge des klinischen Bildes dieser Cyclitis mit der analogen Erkrankung, welche beim epidemisch auftretenden Typhus recurrens nicht selten beim Menschen beobachtet wird.

Klinische Beobachtungen.

I. Zwei Fälle angeborener Missbildung am Auge.

Von Dr. Peltesohn, Augenarzt in Hamburg.

1. Congenitaler partieller Irisdefect.

Der 52jährige Arbeiter A. H. aus Ottensen bietet bei Gelegenheit einer Brillenuntersuchung folgenden zufälligen Befund dar: An der Iris des linken, sonst durchaus normalen Auges zeigt sich nach aussen und unten, dicht neben dem vertikalen Meridian beginnend und den entsprechenden Quadranten nur bis zur halben Höhe ausfüllend, in dem ciliaren Theile eine dunkle, halbkreisförmige Stelle, die auf den ersten Blick als eine Iridodialysis imponiren könnte. Es zeigt sich jedoch beim Versuche, sie zu durchleuchten, dass an der defecten Stelle Lichtstrahlen nicht in das Innere des Auges gelangen. Bei genauerer Betrachtung stellt sich heraus, dass der Defect lediglich das Stroma der vorderen Irisschicht betrifft, während das hintere Pigmentblatt erhalten ist und sich als bräunlich schwarze, homogene Schicht dem Auge präsentirt. Das Irisstroma setzt sich in einem scharfen, halbkreisförmigen, nach dem Pupillerring hin convexen Rande gegen den Defect ab; unmittelbar daneben zieht das typisch gefaserte Irisgebälk radiär nach der Peripherie und circulär zur Pupille. Nur ein einzelnes Bündel aus dem Irisstroma begiebt sich über den scharfen Rand hinweg nach vorn zur Cornea, in der Art etwa, wie Fasern einer Pupillarmembran sich über den Pupillenrand hinweg an die vordere LinsenkapSEL

ansetzen. Die Cornea ist im Bereiche des Defects längs des Limbus ganz leicht grauweiss getrübt und zeigt zwei feine, radiär verlaufende sklerotische Streifen.

Dieser eigenthümliche Befund, für welchen ich in der mir zugänglichen Literatur kein Analogon finden konnte, macht im ersten Augenblick den Eindruck, als müsste er auf ein Trauma zurückgeführt werden. Die durchaus zuverlässigen Angaben des Pat. lassen es aber, ganz abgesehen von der scharfen Begrenzung des Defects, unzweifelhaft erscheinen, dass man es hier mit einer congenitalen Erscheinung zu thun hat, die nach den gewöhnlichen Erklärungen der Colobome und Pseudocolobome der Iris nicht zu deuten ist und im besonderen in keine Beziehung zur fötalen Augenspalte gebracht werden kann. Bei ihrer Entwicklung besteht die Iris aus drei heterogenen Schichten, von denen die äussere aus den Kopfplatten, die mittlere aus dem äusseren und die innere aus dem inneren Blatte der secundären Augenblase stammt. Diese Lagen verwachsen zuerst neben dem Pupillenrande, dann schreitet der Process weiter gegen die Peripherie hin. Kommt nun an einer Stelle diese Verwachsung nicht zu Stande, so kann es leicht zur Rarefaction des Gewebes daselbst kommen. Als Resultat eines solchen Vorgangs sieht man dann an dieser Stelle ein Fehlen der Bindegewebsschicht oder einen vollständigen Defect. Natürlich kann sich dieser Vorgang an jeder beliebigen Stelle der Iris abspielen und hat nichts mit der Lage der fötalen Augenspalte zu thun. Auf diese Weise dürfte auch der obige Befund zu erklären sein.



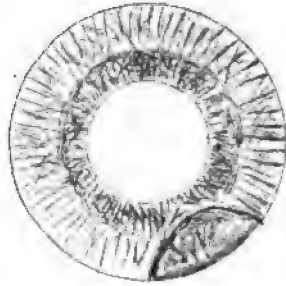

2. Beiderseitige congenitale hereditäre (familiäre) Ectopia lentis.

Der 39 jährige Gärtner B. aus Altona consultirte mich wegen hochgradiger Kurzsichtigkeit und fliegenden Mücken. Er gab bei der Gelegenheit an, dass bei ihm bereits in seinem 7. Lebensjahr eine Linsenverlagerung constatirt worden sei. Genau derselbe Befund sei bei seiner Mutter, bei deren Schwester und einer nicht von der letzteren stammenden Cousine erhoben worden.¹ Es handelt sich hier um einen klassischen Fall von Linsenectopie, die aber ausnahmsweise nicht symmetrisch auf beiden Augen, sondern rechts nach oben-aussen und vorn, links nach oben-innen und vorn gerichtet ist, also eine parallele Verschiebung zeigt. Die Iris ist dementsprechend auf beiden Augen im rechten oberen Quadranten buckelförmig prominent, die Vorderkammer daselbst seicht, während sie nach links unten bedeutend vertieft erscheint, und die Iris schlotternde Bewegungen macht. Bei nicht künstlich erweiterter Pupille sieht man den freien Linsenrand auf dem rechten Auge gar nicht, auf dem linken eben am Pupillenrande vorbeistreichen; bei mittlerer Mydriasis — die Pupille lässt sich durch Mydriatica nur sehr langsam beeinflussen — erkennt man beiderseits deutlich, wie der schwarze, scharf contourirte Linsenrand schräg von rechts unten nach links oben aufsteigt und etwas nach hinten gewandt ist. Die Linse scheint in dieser Lage ziemlich fixirt zu sein, denn auch bei Rückenlage des Pat. ist ein Tiefersinken der unteren Linsenpartie nicht festzustellen. Pat. ist,

¹ Anmerk. bei der Correctur: Nachträglich habe ich die Anomalie auch bei dem 6jährigen Töchterchen des Pat. constatirt. Hier ist die Ectopie auf beiden Augen symmetrisch.

soweit er durch die Linse hindurchblickt excessiv myopisch, in der aphakischen Partie schwach hypermetropisch. Während er das rechte Auge wie ein stark kurzsichtiges gebraucht, versteht er links durch geeignetes Zukneifen der Lider die Pupille bis auf den aphakischen Theil zu verdecken und sich so für die Ferne einzurichten. Nach den Angaben des Pat. hat er bisher keinerlei Aenderung in seiner Refraction bemerken können. Es ist deshalb anzunehmen, dass die Lageanomalie der Linse in den 39 Jahren seines Lebens keine wesentlichen Aenderungen erfahren hat. Dennoch beweist der Umstand, dass Pat. seit Kurzem über fliegende Mücken klagt, als deren Grundlage sich bei der Augenspiegeluntersuchung leicht bewegliche Glaskörpertrübungen erweisen, dass die Ectopie, wenn sie auch so viele Jahre hindurch symptomlos bestanden hat, nicht gleichgültig für den Fortbestand des Sehvermögens ist. Bezeichnend ist dabei, dass nur das linke Auge, welches ständigen Accomodationsanstrengungen unterworfen wird, die Glaskörpertrübungen zeigt, während das rechte accomodationsfreie, myopische Auge bisher intact geblieben ist.

Es liegt, zumal jetzt in der Aera der Fukala'schen Linsenextraktionen, der Gedanke nahe, in diesem Falle, um zugleich eine therapeutische Indikation zu erfüllen und dem Pat. ein bequemerer Sehen zu ermöglichen, die Extraction der ectopischen Linse vorzunehmen. Immerhin dürften die Schwierigkeiten und die Gefahren dieser Extraction einer dislocirten, beweglichen Linse schwer genug ins Gewicht fallen, um bis auf Weiteres von dieser Operation abzustehen. Sollte sie sich einmal aus dringenderen Indicationen rechtfertigen und zu einem glücklichen Erfolge führen, so werde ich nicht verfehlen, über dieses Unicum unter den Fällen operativer Beseitigung der Myopie eingehend zu berichten.

II. Beiderseitige angeborene Aniridia, verbunden mit Ectopia lentis und Glaucoma.

Von Professor Dr. W. Goldzieher in Budapest.

Auf meiner Abtheilung im Ofner Allgemeinen Krankenhause befindet sich seit einigen Wochen ein Kranker mit dem im Titel gekennzeichneten Zustande, dessen nähere Beschreibung einiges Interesse darbieten dürfte. Es handelt sich um einen 14jährigen, sonst gesunden, kräftig gebauten und wohlgebildeten Bauernknaben, aus gesunder Familie, in der angeblich noch kein Fall einer angeborenen Augenkrankheit vorgekommen sein soll. Der Knabe hat nach der Versicherung seiner Mutter trotz seiner seit jeher schwachen und auffallenden Augen die Schule besucht, und Lesen und Schreiben erlernt. Erst seit einem Jahre sei er vollständig blind.

Der Knabe bietet thatsächlich einen sehr merkwürdigen und selbst für Augenärzte ungewöhnlichen Anblick. Die Augäpfel sind gross, etwas prominent; dem Fenster oder einer starken Lichtquelle gegenüber gestellt, leuchten sie hellroth auf und lassen die Gefässe des Augenhintergrundes scharf erkennen. Auf beiden Augen ist nahezu derselbe Befund: Die Hornhaut klar, ohne Spur einer Trübung; weder bei auffallendem, noch in durchfallendem Licht lässt sich eine Spur Iris erkennen; dagegen wird schon bei günstiger Beleuchtung mit freiem Auge eine Dislocation der Linse nach oben festgestellt, indem der untere Linsenrand nach oben gerückt erscheint, am rechten Auge mehr als am linken. Dabei sind die Linsen offenbar auch nach vorne gerückt, ja es scheint, dass sie der hinteren Hornhautfläche sehr nahe stehen, sie vielleicht berühren. Beider-

seits hinterer Polarstar. Im Glaskörper schwimmen einige sehr durchscheinende Membranen und Flocken. Der Augenhintergrund zeigt nirgends umschriebene Pigmentherde, dagegen ist streckenweiser Schwund des Pigmentepithels vorhanden, so dass die Aderhautgefässe wie bei albinotischen Individuen mit aller Schärfe zu sehen sind. An beiden Papillen ist tiefste, steilwandige, glaucomatöse Excavation vorhanden; die Augäpfel sind marmorhart, die Conjunctiva zeigt zahlreiche ausgedehnte und geschlängelte Gefässe ohne Spur eines Reizzustandes. Kein Nystagmus; Schmerzen sind weder während des Spitalaufenthaltes, noch jemals früher vorgekommen. — Die Refraction ist beiderseits höchstgradig myopisch.

In unserem Falle hat sich also zu angeborenem, vollkommenen Mangel der Iris Vorfall der Linse und Glaucoma simplex gesellt, ein Zusammentreffen, das in der Pathologie der Aniridie (Irideremie) nicht zu den häufigen gehört. In der Inauguraldissertation von Paul Tokuss (Iriderem. totalis congenita, Oels 1888) wo 65 Fälle zusammengestellt sind, werden nur 4 Fälle verzeichnet, an denen Excavation der Pupille bemerkt wurde, von denen einer (Fall Kleins) wie mir scheint nicht ganz beweisend nicht für ein Glaucom gehalten, die Excavation vielmehr für eine angeborene Missbildung angesehen wurde. Ausserdem wird noch der Fall Armagnac's verzeichnet, wo mehrere glaucomatöse Anfälle vorkamen, denen durch Anwendung von Eserin erfolgreich begegnet wurde. Seither sind freilich mehrere Fälle hinzugekommen: so der sehr lehrreiche Fall Hirschbergs (Obl. f. pr. A. 1888, S. 13), der vom 4. Lebensmonat bis zum 10. Jahr beobachtet werden konnte, und wo festgestellt wurde, dass der hintere Polarstar, die Luxation der Linse, Nystagmus, Kurzsichtigkeit und Glaucom sich erst später nach und nach entwickelt hatten, und durch Eserineinträufungen vorläufig Besserung erzielt werden konnte. Ueber diesen Fall fehlen leider spätere Berichte. Die Besserung dürfte keine andauernde geblieben sein, denn in einem ganz ähnlichen Falle, den ich beobachten konnte und dessen ich in meinem Artikel „Aniridie“ in Eulenburg's Realencyclopaedie, III. Aufl., Erwähnung that, war trotz der Einträufelung von Mioticis, sowie nachträglicher Sclerotomie, das Sehvermögen nicht zu retten.

Das Vorkommen von Glaucom in einem irislosen Auge erscheint sicherlich auf den ersten Blick paradox, da wir doch ein Stück Iris herauschneiden, um Glaucom zu heilen. Doch sind heutzutage wohl die meisten Augenärzte darüber einig, dass nicht die Entfernung eines noch so grossen Irisstückes das Glaucom heilt, sondern die ausgiebige Lösung der Iriswurzelverlöthung im Kammerwinkel, verbunden vielleicht mit der Anlegung einer mit dem Fontana'schen Raume communicirenden „Filtrationsnarbe“. Es kann demnach auch im irislosen Auge nach den jetzt gangbaren Theorien Glaucom entstehen, wenn Bedingungen vorhanden sind, die zum Verschlusse des Fontana'schen Raumes führen. Bei dieser Gelegenheit möge nun vor allem erwähnt werden, dass Treacher-Collins in einem Falle von angeborener scheinbar vollkommener Aniridie, der zur mikroskopischen Untersuchung gelangte, ein durch die klinische Untersuchung nicht wahrnehmbar gewesenes Iriswurzel-Rudiment nachweisen konnte, so dass also die anatomische Grundlage für einen glaucomatösen Zustand im irislosen Auge auch nach der Kniess'schen Theorie möglich ist. Jedenfalls hat in unserem, wie in allen ähnlichen Fällen der Vorfall der Linse zur Ausbildung der Drucksteigerung beigetragen, da doch wie der Augenschein lehrt, der grösste Theil des Linsenrandes sich gegen die Hornhaut-Lederhautgrenze stemmte, und somit die Bedingung zur Lymphstauung gegeben ist. Wenn auch der untere Theil der Hornhautgrenze (wegen der Verschiebung der Linse nach

oben) frei war, so spricht dies nicht gegen die Möglichkeit obiger Annahme, da der nicht verlegte, kleinere Antheil der Lymphausführungswege mit der Zeit insufficient werden konnte. Schützt doch selbst die gelungenste und sogar wiederholte Iridectomy nicht vor Glaucomrecidiven, und ist der Nutzen des Iridectomy in Fällen von Glaucoma simplex so oft ein zweifelhafter.

Die Frage nach der Genesis der Drucksteigerung in Fällen von Irideremie mit Linsenvorfall erscheint mir durchaus nicht als ein unnützes Theoretisiren, da aus der Beantwortung derselben in unserem Sinne die Regeln für unser therapeutisches Handeln abzuleiten sind. Sollen wir in einem solchem Falle die Hände in den Schooss legen, uns mit der Einträufelung von Miotica, ut aliquid fieri videatur, begnügen und die sichere Erblindung erwarten? Wenn wir der Ansicht sind, dass der Linsenvorfall die Drucksteigerung vermittelt, so ist uns die Richtschnur für den Eingriff gegeben: da es sich in der Regel um ein beiderseitiges Uebel handelt, so kann wenigstens an einem Auge die Dissection der Linse behufs späterer Entleerung versucht werden. Bei schon vorhandener Drucksteigerung müsste allerdings dem durch die Linsenquellung bedingten zu stürmischen Ansteigen des Binnendruckes durch eine Scleralpunktion begegnet werden. Da wir es mit einer Krankheit zu thun haben, deren Prognose zu den traurigsten gehört, so erscheint mir jeder Versuch, der nur im Entferntesten die Aussicht bietet, einen Theil des Sehvermögens erhalten zu können, durchaus gestattet.

Zum Schlusse will ich noch hervorheben, dass, was die Genese der Aniridie betrifft, mein Fall eher für die Theorie Manz, als die Rindfleisch's spricht. Diese Theorien könnte man als die embryologische und die pathologische einander gegenüber stellen, insofern Manz die Ursache des Uebels in verspäteter Lösung des Linsenkörpers von der Hornhaut und dadurch bewirkter ausbleibender oder mangelhafter Ausbildung der relativ spät vorwachsenden Iris sucht, während Rindfleisch geschwürige und perforative Processe der Hornhaut während des intrauterinen Lebens anschuldigt. In unserem Falle war die Hornhaut normal und keine Trübung als Spur irgend eines vorhergegangenen Geschwürprocesses zu sehen.

III. Ein Fall von Retinitis pigmentosa mit Glaucoma.

Von Professor Dr. W. Goldzieher in Budapest.

Die 30jährige R. K. aus Pápa in Ungarn wurde am 11. December v. J. auf meine Abtheilung gebracht. Sie hat bis vor ungefähr einem Jahre sich trotz „angeborener“ Augenschwäche noch als Näherin ernährt; seit dieser Zeit leidet sie an Kopfschmerzen und ihr Sehen verschlimmerte sich derart, dass sie heute nicht mehr allein gehen kann. Ihre sie begleitende Schwester, eine sehr intelligente Geburtshelferin, giebt an, dass die Kranke von gesunden mit einander nicht blutverwandten Eltern stammt, aus deren Ehe acht Kinder stammen, von denen sechs (vier Brüder und zwei Schwestern) an Nachtblindheit leiden und zum Theil bereits so schlecht sehen, dass sie ihren Beruf nicht mehr zu versehen im Stande seien. Einen dieser Brüder habe ich auch seither untersuchen können und typische Retinitis pigmentosa mit erheblicher Gesichtsfeldbeschränkung, Hemeralopie bei sonst guter Sehschärfe, sowie Schwerhörigkeit festgestellt.

Die Kranke ist eine kräftig gebaute Person, schwerhörig bei negativem Befund des Gehörorgans, so dass an ein Labyrinthleiden gedacht werden muss.

Das Sehvermögen ist rechterseits = 0, linkerseits werden etwas excentrisch nach aussen noch in einem Meter Finger gezählt, doch gelingen die Sehprüfungen nicht immer, da die Kranke offenbar ein sehr kleines Gesichtsfeld hat, und erst mühsam suchen und einstellen muss, bis sie den vorgehaltenen Gegenstand wahrnimmt. Die Augäpfel sind gross, etwas prominent, das Weisse des Auges mit zahlreichen, namentlich in der Nähe der Hornhaut ausgedehnten und geschlängelten Gefässen versehen. Die Hornhäute sind vollkommen normal, die Pupillen nahezu ad Maximum ausgedehnt, etwas unregelmässig und starr. In den hinteren Schichten der sonst durchsichtigen Linse ist ein prächtiger Befund zu sehen: eine wie aus dem feinsten Strickwerk gewebte, wie ein Spinnweb ausgedehnte sternförmige Figur, deren Strahlen sich in Gestalt feinsten Fäden in der Gegend des Linsenaequators verlieren (*Cataracta stellata posterior*). Dieser Befund in der Linse ist auf beiden Augen nahezu gleich, ebenso ist beiderseits der Glaskörper verflüssigt, wie man dies auf den zahlreichen, zarten, herumschwimmenden Flocken erschliessen kann. Trotzdem lässt sich der Augenhintergrund bis in alle Einzelheiten sehr genau studieren. Es fällt vorerst die tiefe Excavation der Papillen von ausgesprochenem glaucomatösen Charakter auf, mit an den steilen temporalen Rand gedrängten Gefässen, die fadenförmig sind, und in die Peripherie nicht mehr verfolgt werden können. Die Pigmentirung des Augenhintergrundes ist unregelmässig; an einigen Stellen ist Atrophie des Pigmentepithels vorhanden, in der Peripherie jedoch sind einige wenige, jedoch ganz typische sternförmige Pigmentfiguren zu sehen. (Was die spärliche Zahl der typischen Pigmentflecke anbelangt, so mag es nicht überflüssig sein, wenn ich anführe, dass bei dem oben erwähnten Bruder der Patientin die verästelten Pigmentfiguren ebenfalls sehr gering an Zahl aber unverkennbar sind, da sie fast ohne Ausnahme längs der fadenförmigen Retinalgefässe als Pigmenteinscheidung auftreten, von der einige verästelte Seitenzweige ausgehen.)

Die Tension beider Augen ist entschieden erhöht; die Kranke leidet an Kopfschmerzen, die bald von einem, bald vom anderen Auge ausgehen.

Es handelte sich demnach um ein beiderseitiges Glaucom, das sich an mit typischer Pigmentdegeneration behafteten Augen eingestellt hatte; ein Zusammentreffen, das zu den höchsten Seltenheiten in der Pathologie des Auges gehört.

Nachdem ich die Kranke durch einige Tage einer Eserincur unterworfen hatte, machte ich linkerseits am 17. December eine ausgiebige Iridectomy mit ziemlich peripherem Einschnitt. Die Operation war höchst erschwert dadurch, dass das Auge während des Eingriffes in Raddrehungen fortwährend zuckte, gelang aber dennoch nach Wunsch.

Der Erfolg der Operation bestand zunächst darin, dass der Binnendruck des Auges sich erheblich ermässigte, ja eine Zeitlang unter das Normale sank. Auch die Schmerzen dieser Seite hörten auf, das Sehvermögen hat sich mindestens nicht verschlechtert. Rechterseits wird seither fortdauernd Eserin eingeträufelt, da die Operation wegen der bereits eingetretenen völligen Blindheit aussichtslos ist.

Die Kranke wurde am 2. Februar d. J. mit Eserin entlassen; nach seither eingelaufenen Berichten soll sogar der Zustand sich etwas gebessert haben.

Wie bereits oben bemerkt, ist in der augenärztlichen Literatur von dem Zusammentreffen der Retinitis pigmentosa mit Glaucom bisher wenig die Rede gewesen. Ich finde auch nur einen Fall Bellarminoff's genau beschrieben.

(A. f. Augenh., 27. Bd., S. 53), woselbst auch zweier anderer Fälle Mandelstamm's Erwähnung gethan ist. Bei dem vollständigen Mangel pathologisch-anatomischer Daten wäre es verfrüht, sich in Erörterungen über den Grund dieses Zusammentreffens, oder gar über eine etwaige Immunität mit typischer Pigmentdegeneration behafteter Augen gegen Glaucom zu ergehen, weshalb ich mich begnüge, den Fall einfach zur Kenntniss der Fachgenossen zu bringen.

IV. Die in den Jahren 1890—95 am Calcutta Ophthalmic Hospital (Brigade Surg. Lt. Col. R. C. Sanders) behandelten ambulanten Fälle.

Aus dem Englischen von Dr. Moll.

(Schluss.)

Operationen.

Ligatur einer Conjunctivalwarze	10
Schlitzen der Thränenanäle	48
Extraction der harten Cataract	1878
— dislocirter Linse	45
Auflösung der Linse	5
Iridectomy	177
Discission der Kapsel	27
Nadeloperation	9
Pupillenbildung	35
Enucleatio bulbi	58
Staphylom-Operation	48
Tätowierungen von Hornhautflecken	9
Operation des Pterygium	90
— — Thränenfistel	31
Exstirpation eines Lid-Tumors	2
Heilung der Thränencanalstrictur	46
Operation des Thränensackabcesses	47
Operation der Trichiasis	4
— des Strabismus	2
Extraction von Fremdkörpern aus der Vorderkammer	2
Punktion des Bulbus	60
Operation der Einstülpung	2
Paracentese der Vorderkammer	8
Operation des Hypopyon	85

Procentualisches Verhalten der verschiedenen Krankheiten bei 55782 überhaupt behandelten Fällen.

1. Conjunctiva:

Gesammtziffer	21835 = 39,13 %
chron. Conj. (Trachom)	6936 = 12,43 „
Pterygium	586 = 1,05 „

2. Cornea:

Gesammtziffer	11433 = 20,48 %
Keratitis diffusa	339 = 0,6 „
Staphylom	391 = 0,7 „

3. Sklera:		
Gesamtziffer	20	= 0,03 %
Staphylom	11	= 0,019 „
4. Iris:		
Gesamtziffer	3426	= 6,21 %
Iritis syphilitica	659	= 1,19 „
Iritis rheumatica	1	
5. Chorioidea und Retina:		
Gesamtziffer	4358	= 7,8 %
Chorioiditis	401	= 0,71 „
Retinitis	2606	= 4,67 „
6. Linse und Kapsel:		
Gesamtziffer	6677	= 13,16 %
Kernstar	5959	= 10,66 „
weicher Star	545	= 0,97 „
Schichtstar	9	
Cataract. cong.	11	
7. Glaucom	545	= 0,97 %
8. Refraktionsanomalien etc.:		
Gesamtziffer	2094	= 3,75 %
Myopie	1275	= 2,28 „
Hypermetropie	478	= 0,85 „
Astigmatismus	276	= 0,49 „
Farbenblindheit	6	
Nyctalopie	59	= 0,10 „
9. Thränenapparat:		
Gesamtziffer	567	= 1,01 %
Stricturen	279	= 0,49 „
Fisteln	260	= 0,46 „
Krankheiten der Drüse	28	= 0,05 „
10. Lider:		
Gesamtziffer	1758	= 3,15 %
Einstülpung	125	= 0,22 „
Ausstülpung	41	= 0,07 „
Trichiasis	504	= 0,90 „
11. Strabismus	86	= 0,15 „

Bemerkungen.

Die vielen Fälle von Pterygium sind wahrscheinlich die Folge des Landesbrauches, sich zum Zwecke der Erwärmung oder des Kochens über rauchende Feuer zu setzen, und über ganz Indien verbreitet.

Die geringe Anzahl von Staphylom und Strabismus hat ihre Ursache in der Abneigung des Eingeborenen gegen jede Operation, von der er mehr eine Verstümmelung als eine Verbesserung oder Wiederherstellung seiner Sehkraft erwartet. Cosmetische Rücksichten leiten ihn nicht.

Der einzige beobachtete Fall von rheumatischer Iritis bestätigt die allgemeine Ansicht, dass acuter Rheumatismus unter den Eingeborenen von Indien

selten ist, deren Mehrheit von Vegetabilien lebt. Diejenigen, welche Fleisch essen, thun es mehr mässig, in den unteren Schichten mit Rücksicht auf die Kosten.

Netzhautablösung scheint nicht häufig vorzukommen, wahrscheinlich weil Kurzsichtigkeit selten einen hohen Grad erreicht.

Cataract ist in diesem Bericht häufig vertreten, ebenso wie in denen aller anderen Indischen Hospitäler. Der Grund hierfür ist z. Th. in dem grossen Ruf der behandelnden Aerzte, welcher die Patienten aus weiter Ferne lockt, zu suchen.

Der Schichtstar ist in Bengalen selten, nicht minder Rhachitis. Ich habe in Indien während eines Zeitraumes von 8 Jahren noch nicht einen Fall von Schichtstar und nur 1 oder 2 Fälle von Rhachitis gesehen.

Dr. Griffiths, ein in Cherrapoonjee in Assam, dem regenreichsten Ort der Welt practicirenden Missionar, theilte mir während seines Aufenthaltes in Calcutta im Jahre 1895 mit, dass er in seinem Hospitale nicht selten Fälle von Rhachitis gesehen habe. Ich bat ihn auf Schichtstare zu fahnden und mir Nachricht zu geben. Jüngst schrieb er, er habe im Jahre 1895 unter 4920 Fällen seiner Praxis 7mal Rhachitis gesehen. Fälle von Schichtstar seien ihm nicht vorgekommen, aber, fügt er hinzu, Cataracte jeder Art seien überhaupt selten unter den Khassias, den Bewohnern von Cherrapoonjee.

Was das Glaucom anbelangt, so sind nicht wenige Fälle die Folge des Starstichs, wie ihn herumziehende Pfuscher ausführen. (Vergl. Hirschberg, Centralbl. f. p. Augenheilkunde Februar 1894 „Ueber den Starstich bei den Hindu“. Englisch von mir übersetzt in Indian Med. Gazette 1894, June.)

Refraktionsanomalien sind nicht sehr zahlreich. Myopie wurde dreimal so häufig beobachtet wie Hypermetropie. Das lässt vermuthen, dass die Myopie in Bengalen, wo die Civilisation am schnellsten vorgeschritten ist, im Wachsen begriffen ist. Jedoch kann das bis jetzt mit Sicherheit noch nicht ausgesprochen werden.

Es ist unmöglich, ein genaues Zahlenverhältniss anzugeben, in welchem Verhältniss sich die angeführten Krankheiten auf die verschiedenen Rassen vertheilen. Doch lässt die folgende Tabelle, welche die an einem Ohrenleiden an derselben Anstalt behandelten Fälle mit anführt, eine annähernde Schätzung zu.

Die in den Jahren 1890—95 behandelten Ohren- und Augenleiden:

Rasse	Männlich	Weiblich	Kind	Summa
Europäer	1909	1070	491	3470
Eurasier	2936	1642	1451	5429
Muselmänner . . .	11631	1852	3357	16840
Hindu	29741	7547	5491	42779
Andere Rassen . .	2202	718	446	3366
Insgesamt:				71884

Surg. Capt. F. P. Maynard, Calcutta.

Gesellschaftsberichte.

Société belge d'ophtalmologie in Brüssel.

Erste Sitzung am 20. December 1896.

In der Eröffnungsrede gab der Vorsitzende J. Coppez einen kurzen Ueberblick derjenigen Belgier, welche sich in der Augenheilkunde ein besonderes Verdienst erworben haben; er hob die Entdeckung des Sitzes der Cataract von Brisseau, sowie die Gründung der Annales d'Oculistique durch Cunier besonders hervor. In Brüssel fand die erste Sitzung eines internationalen Ophthalmologen-Congresses statt, woselbst v. Graefe die Iridectomie gegen Glaucom bekannt machte. Dann schritt man zu den Vorträgen.

1. H. Coppez (Brüssel) sprach „Ueber die Classification der infectiösen Conjunctiviten“. Zwei Richtungen können angenommen werden: die ältere, welche die anatomische Beschaffenheit und das symptomatische Bild zum Leitfaden hat; die neuere, welche speciell die bacteriologische Aetiologie berücksichtigt. Von mehreren Beobachtern sind bei verschiedenen catarrhalen Conjunctiviten Gonokokken, Weeks' Bacillen, Pneumo-, Staphylo-, Streptokokken, Klebs-Löffler'sche Bacillen vorgefunden. Bei der Conjunctivitis blennorrhoea fand man Gonoc., Pneumo-, Staphylo- und Streptokokken; bei der granulären Bindehautentzündung Gonoc. und Pneumokokken. Bei der phlyctenulären Bindehautentzündung wurden Pneumo- und Streptokokken, bei der pseudo-membranösen Form Gonoc., Pneumo-, Staphylo- und Streptokokken, sowie der Klebs-Löffler'sche und der Weeks'sche Bacillus begegnet.

Die alte Classification hat den Vortheil, dass die Krankheit leicht zu benennen ist und dass die seltenen Formen von den gewöhnlicheren abgeschieden werden; übrigens, mit Ausnahme der Serumtherapie, ist die Behandlung vorwiegend symptomatisch.

Die ätiologische Classification hat den Vortheil, die Ursache des Uebels anzudeuten, wodurch die Prophylaxe erleichtert wird; dann ist die Prognose rationeller anzugeben und kann die Serumtherapie angewendet werden. Als Nachtheile giebt Votr. an, dass alle Fälle bacteriologisch untersucht werden müssen, was längere Zeit in Anspruch nehmen kann als die Heilung selber; dann werden seltene und häufige Formen zusammengeworfen, und man hat Mühe mit den Mischinfectionen. Votr. möchte daher die alte Classification beibehalten.

Tacke (Brüssel) wünscht eine gonorrhoeische (nur durch Gonokokken hervorgerufen) und eine blennorrhoeische Conjunctivitis (von anderen Mikroben herrührend) zu unterscheiden, da sich die Prognose wesentlich verschieden stellt.

2. Rogman (Gent) brachte einen „Beitrag zur Kenntniss der epibulbären Cysten“. Die Cyste war congenital und zeigte sich am linken Auge, am inneren unteren Quadranten, hart an der Cornea als kleeblattförmiges Gebilde. Bulbus und Fundus waren normal; bei der Punction erhielt man eine klare Flüssigkeit, ohne dass eine Communication mit der vorderen Kammer bestand. Die Cyste wurde abgetragen; bei der Untersuchung war innen kein Epithel vorhanden, und die Struktur war diejenige der Sclera. Sie gehört demnach zu den seltenen Intraclearcysten, wovon Redner eine Zusammenstellung der bekannten Fälle giebt.

Van Duyse (Gent) sah bei einem 13jährigen Mädchen eine seröse Cyste, welche ähnlich aussah, und seit zwei Jahren durch Trauma entstanden war. Die

Cyste nahm bis ein Drittel der Hornhaut ein, wo sie die Substantia propria mitten auseinander getrieben hatte; sie ging weit auf die Sclera über. Er fragt, ob der Fall Rogman's nicht von einem Trauma während der Geburt herühren dürfte.

Nuël (Lüttich) meinte, ob es sich nicht um ein Hygroma der Bursa praetendinea des Musculus rectus internus handeln könnte, wie er einmal einen Fall sah.

Rogman erwiderte, dass die Cyste dazu zu weit von der Bursa entfernt war und mit dieser in keinem Zusammenhang stand.

3. Pergus (Brüssel) sprach „Ueber die Wahl der farbigen Brillengläser“. Da es sich darum handelt, dem Auge einen Theil des Lichtes zu entziehen, so soll man den schädlicheren Theil des Lichtes entfernen. Nach seinen Untersuchungen zeigt er die Curven vor, welche er erhielt bei Beleuchtung durch verschiedene Spektraltheile; diese Curven betreffen die Pigmentwanderung, den Verbrauch des Nucleins, die Zusammenziehung der Stäbchen und Zapfen. Rotheres Licht verbraucht am meisten Nuclein und ist daher dem Auge am schädlichsten; gelb-grünes Licht hat den höchsten Nucleingehalt, aber die Zusammenziehung der Stäbchen und Zapfen ist hier stark ausgesprochen. Blaues Licht hat etwas mehr Nuclein verbraucht, aber die Stäbchen und Zapfen sind am wenigsten zusammengezogen, und das schützende und ernährnde Pigmentepithel ist hier am stärksten herabgewandert. Vortr. will daher die blaue Farbe als Ruhefarbe für die Retina wählen, und erinnert daran, dass bei den perimetrischen Messungen das Blau am ersten erkannt wird, und bei den meisten Sehnervenleiden am letzten schwindet, was wohl auf den geringen Reiz hindeutet, wodurch diese Farbe hervorgerufen wird.

Vortr. zeigt dann, dass die Rauchgläser das Licht nicht gleichmässig schwächen, sondern in letzterer Linie das Roth noch durchlassen. Sogar ohne Spektroskop bemerkt man das schon, wenn man die zwei dunkelsten Rauchgläser der Société des lunetiers (Paris) übereinander setzt, wodurch eine lebhaft rothe Farbe hervorgerufen wird. Auch die blauen Gläser des Handels lassen viel Roth durch; stellt man die drei dunkelsten blauen Glasplatten nebeneinander, so ist ein schönes Purpur zu sehen. Durch Uebereinanderstellen eines dunkelblau-grünen und eines dunkelblauen Glases erhält man ein reines Blau, das auch aus einer Platte angefertigt werden kann, und welches den gestellten Wünschen entspricht.

4. Lor (Brüssel) theilte „Einige Fälle von pseudo-membranöser Conjunctivitis“ mit. Bei einem 2jährigen Jungen war die Prognose schlecht; die Infection war durch Gonokokken bedingt; er genas innerhalb 3 Wochen vollständig. Bei einem Neugeborenen war Ophthalmia neonatorum mit Gonokokken vorhanden; ein Auge wurde mit Höllenstein behandelt; tags darauf Infiltration der Conjunctiva an beiden Augen, stärker an dem nicht mit Lapis behandelten Auge. Genesung mit gesunder Cornea, beiderseits, nach 12 Tagen.

Dann sah er noch drei Fälle, durch Staphylokokken hervorgerufen, welche mit peripheren Hornhauttrübungen einhergingen, welche jedoch der Sehschärfe nicht schaden. Vortr. will bei der pseudo-membranösen Ophthalmie Alles umgehen, was die Ernährung der Conjunctiva erschwert (Kälte, Cauterisation, Scarification, Sublimat), und nur warme Waschungen mit schwachen Antisepticiis (Borsäure. Formol $\frac{1}{2000}$) anwenden. Nur wenn jedes Infiltrat verschwunden ist, kann man Höllenstein erst in 1,5 proc., dann in 3 proc. Lösung gebrauchen.

5. Vanderstraeten (Brüssel) sprach auch „Ueber pseudo-membranöse Conjunctivitis“. Er sah vier Fälle, wovon zwei durch Streptokokken bedingt waren; hiervon ging ein Fall in Heilung und ein Fall in Verlust des Auges über. Ein Fall war durch Staphylokokken hervorgerufen und endete mit Verlust des Sehvermögens; der vierte ist nicht bacteriologisch bestimmt.

Bei dem ersten Streptokokkenfalle ging die rechte Cornea eines 8jährigen Knaben innerhalb 3 Tagen zu Grunde; die Pseudomembranen bildeten sich noch $2\frac{1}{2}$ Monat weiter. Das Kind bekam, bevor das bacteriologische Ergebniss bekannt war, bei durchsichtiger Hornhaut, zwei Antidiphtherieserum-Einspritzungen. Zwölf Stunden nach der ersten Injection trat Cornealtrübung und später Nekrose ein. Am 13. Tage nach dieser Einspritzung traten Gelenkschmerzen und Erytheme auf. Die Temperatur ging über 38° und stieg am dritten Tage auf $39,3^{\circ}$. Votr. warnt vor Seruminjectionen und will diese nur anwenden, wenn der Löffler'sche Bacillus erkannt ist. Die Hornhaut soll nicht durch Ulceration, durch Bacterien hervorgerufen, sondern durch Nekrose wegen schlechter Zufuhr der Nährstoffe zu Grunde gehen.

Votr. nimmt croupöse und diphtheritische Formen als ein Krankheitsprocess zusammen, und schlägt vor, den Namen Diphtherie einfach aus der Heilkunde zu streichen.

Van den Bergh (Brüssel) will den Namen Diphtherie für die Formen, durch Löffler's Bacillus bedingt, beibehalten wissen, da man für die anderen Bacterien von diphtheroiden Formen redet. Höllenstein soll bei allen diesen Formen umgangen werden.

Coppez meint, dass im obigen Falle nicht das Serum, sondern die Streptokokken die Schuld vom Fieber mit dem Erytheme tragen. Er sah zwei Fälle von Streptokokken-Infection mit letalem Ende. Die Nekrose der Cornea ist nach ihm dem Vorhandensein der Toxine zuzuschreiben, nicht der schlechten Ernährung der Hornhaut.

Vennemann (Löwen) und Rogman sahen nur leichtere Fälle, welche sämmtlich in Genesung ausgingen.

Lebrun de Brabant (Brüssel) sah sechs Fälle pseudo-membranöser Conjunctivitis, wovon zwei durch Löffler's Bacillen, die anderen durch Strepto- und Staphylokokken bedingt waren. Er reinigt den Conjunctivalsack häufig durch Waschungen mit Sublimat $\frac{1}{3000}$, oder Höllenstein $\frac{1}{600}$; dann träufelt er 4proc. Jodnatrium ein, wonach gleich 2proc. Höllenstein folgt. Es bildet sich Jodsilber statu nascente, welches sich überall einkrustet und allmählich von der Conjunctivalfestigkeit in Chlorsilber übergeführt wird. Sämmtliche Fälle heilten vollkommen.

6. Van Duyse (Gent) und Rutten (Namur) theilten einen interessanten Fall einer „angeborenen Anomalie des Thränencanals“ mit. Ohne Abbildung ist ein Referat darüber schwer zu geben. Es war doppelte Hasenscharte, Colobom der beiden linken Augenlider mit Beweglichkeitsbeschränkung des Bulbus; der Thränencanal ging vom Colobom des unteren Lides bis zur linken Hälfte der Oberlippe; ausserdem verband ein fibröser Strang diese beiden Theile.

7. Venneman (Löwen) sprach „Ueber eine tropische Ophthalmie“ oder Congo-Augenkrankheit. Es handelt sich um diffuse Chorio-retinitis, meistens einseitig, oft das eine Auge nach dem andern befallend. Man bemerkt eine Trübung des Glaskörpers, welche nicht immer dem Grad der Verschlechterung des Sehvermögens entspricht; es scheinen dann retrobulbäre Processe vorhanden zu sein; der vordere Abschnitt des Bulbus ist nicht ergriffen. Nachrichten aus

dem Congo zu Folge kommt die Krankheit nicht nur bei den Weissen, sondern häufig bei den Negern vor. Einige werden auf der Rückreise befallen. Heilung tritt spontan innerhalb einer Woche ein. Syphilis und Malaria waren ausgeschlossen.

Pergens sah einen 27jährigen Congo-Reisenden, wo die Krankheit auf der Heimreise am rechten Auge ausgebrochen war. Auch der vordere Bulbusabschnitt war stark ergriffen und es waren periorbitale Schmerzen vorhanden. Es machte den Eindruck einer rheumatischen Ophthalmie. Patient wurde mit Salipyrin, warmen Umschlägen, Atropin, später Eserin behandelt, Heilung erfolgte erst nach 7 Wochen. Syphilis war nicht vorhanden; der Betreffende hatte an Hämaturie gelitten.

Tacke sah drei Congo-Fälle; bei allen war der vordere Bulbusabschnitt mitergriffen; die Heilung forderte bis über 3 Monate.

Vanderstraeten, Rutten, van Duyse sahen ähnliche Fälle, wie Venneman angab.

De Lantsheere (Brüssel) sah einen Congo-Fall, wo nur Verschlechterung der Sehschärfe vorhanden war, ohne ophthalmoskopische Veränderung und ohne dass eine Allgemeinerkrankung vorlag.

Demonstrationen:

1. Rutten zeigte einen Fall von „linksseitiger Hemiatrophia facialis“. Die Lider können mit Anstrengung geschlossen werden; während des Schlafes bleiben sie (links) offen. Bulbus und Fundus normal. Kein Thränenfluss; eine leichte Parese des äusseren Oculomotoriusgebietes.

2. Bullot (Brüssel) stellte einen Hund vor, welcher „durch Aethylenchlorid betäubt“ worden war. Die beiden Hornhäute sind weiss und geschwollen. Die Trübung entsteht tags nach der Anästhesie; das Endothel der Lamina Descemeti ist theilweise nekrosirt; das Kammerwasser dringt in die Hornhaut. Macht man nach der Betäubung eine Paracentese der Hornhaut, so tritt die Trübung nicht ein, da das in dem Humor aqueus enthaltene Aethylenchlorid mit ausfliesst. Eine neue Inhalation von Aethylenchlorid lässt die Trübung vermindern, durch Osmose von der vorderen Kammer aus, wodurch das Wasser theilweise aus der Hornhaut zurückgeht.

Pergens.

Journal-Uebersicht.

Orvosi Hetilap „Szemészet“. 1896. Nr. 1.

1) *Echinococcus retrobulbaris*, von Dr. László v. Issekutz.

Verf. berichtet über einen Fall von *Echinococcus retrobulbaris* bei einem 12 jährigen Knaben. Die Krankheit datirt seit $1\frac{1}{2}$ Jahren und betraf das rechte Auge. Das obere Lid und die untere Uebergangsfalte sind sehr stark geschwollen; der Augapfel nach unten-aussen stark vorgetrieben. Oben-aussen am Orbitalrand befindet sich unter der Conjunctiva ein glattes, weiches, fluctuirendes Gebilde. Pupille weit; Tension vermehrt. Bei dem Versuche, den Bulbus zu reponiren, stösst man auf weiche Resistenz. Stauungspapille; S = Handbewegung. — Die Probepunction weist durchsichtige Flüssigkeit als Inhalt nach. Der extirpirte Tumor (Dr. Vas) präsentirt sich als *Echinococcus-Cyste*. — 3 Wochen nach der Operation ist das Auge äusserlich normal, S = $\frac{6}{20}$. Papille entfärbt, Rectus ext. geschwächt.

- 2) **Blepharospasmus idiopathicus operált esete**, von Dr. László v. Issekutz. (Ein operirter Fall von Blepharospasmus idiopathicus.)

Issekutz resecirte den N. facialis in einem Falle von sehr schwerem Blepharospasmus idiopathicus nach den Angaben Prof. Schulek's. Das Leiden bestand seit 4 Jahren, die Krämpfe traten in Zwischenräumen von 10 bis 15 Minuten auf und dauerten bisweilen auch eine $\frac{1}{2}$ Stunde. Nach der Resection auf der rechten Seite sistirte der Krampf auf dem rechten Auge. Die 8 Tage später auch auf der linken Seite vollführte Resection heilte die Krankheit vollständig. Seit mehr als 1 Jahr kein Recidiv.

- 3) **As uvea sarcomájáról 29 eset alapján**, von Dr. Emil v. Grósz (Ueber das Sarcom der Uvea auf Grund von 29 Fällen).

Fortsetzung und Schluss des Artikels: 1895, Szemészet Nr. 4. — Den Auszug siehe: Centralblatt f. prakt. Augenheilk. 1895, December, S. 364.

- 4) **Elephantiasis palpebrarum**, von Dr. Emil v. Grósz.

Auszug, s. Centralblatt f. prakt. Augenheilk. 1896, Mai, S. 150.

- 5) **Cysticercus subconjunctivalis bulbi**, von Dr. Sándor Vas.

V. beobachtete unter der Conjunctiva bulbi, unweit von der linken Cornea eine erbsengrosse, bewegliche, unempfindliche Blase, die nach der Entfernung sich als Cysticercus erwies. Heilung in 24 Stunden.

- 6) **Carcinoma tarsi**, von Dr. Emil v. Grósz.

Auszug, s. Centralblatt f. prakt. Augenheilk. 1896, Juli, S. 217.

Nr. 2 u. 3.

- 7) **A tabes dorsalis tünetei a szemén**, von Dr. Emil v. Grósz. (Augensymptome bei Tabes dorsalis.)

Auszug, s. Centralblatt f. prakt. Augenheilk. 1896, Juni, S. 181.

- 8) **A szemteke egész tartalmának előesése intraocularis vérzés következtében**, von Dr. Fridolin v. Blaskovics. (Vorfal des ganzen Bulbusinhaltes nach intraocularer Blutung.)

Der mitgetheilte Fall bezieht sich auf eine seit 10 Jahren an Glaucom erblindete Frau, bei der 1 Tag vor der Aufnahme eine, mit heftigen Schmerzen verbundene, starke Blutung aus dem linken Auge erfolgt war. — Auf dem Scheitel der Cornea sitzt ein schwarzer Tumor von Form eines Pilzes und Grösse einer kleinen Nuss. T + 1. Keine Lichtempfindung. Enucleation. — Die histologische Untersuchung erwies, dass sich vor der 6—7 mm grossen Perforationsöffnung der Cornea der ganze Bulbusinhalt befindet, und zwar aussen die umgestülpte, degenerirte Retina, dann die oedematöse Chorioidea, mit zahlreichen Blutungen; an der Basis befinden sich die Iris und Corpus ciliare. Der Vorfal hängt nur mit einem dünnen Faden mit der Insertionsstelle des Corpus ciliare an der Sclera zusammen. Aus dem mit Blutcoagulum erfüllten Augapfel fehlt der ganze Bulbusinhalt. Der atrophische Sehnerv ist glaucomatös excavirt. B. nimmt durch spontane Perforation hervorgerufene retrochorioidale Blutung an, die zugleich aus mehreren Gefässen erfolgte, und zunächst nach Entleerung der Linse und des Glaskörpers Retina und Chorioidea umstülpte und sodann durch die Pupille und Perforationsöffnung nach aussen trieb. An letzter Stelle verliessen Corpus ciliare und Iris die Augenhüllen.

- 9) **A sphincterolysis anterior-ról 47 újabb eset alapján**, von Dr. Kornél v. Scholtz. (Ueber Sphincterolysis anterior auf Grund von 47 neueren Fällen.)

Verf. ergänzt die durch Prof. Schulek vor 4 Jahren mitgetheilten Fälle von Sphinterolysis anterior. In den tabellarisch mitgetheilten 47 Fällen und in den durch Prof. Schulek veröffentlichten 29 Fällen war vollkommener Erfolg in 36, kein Erfolg in 5 Fällen, in den übrigen Fällen waren bloss der eine Colobomschenkel vollkommen frei geworden. Verlust nach der Operation: 0. Sch. kommt, die Prognose der Operation betreffend, zu folgenden Schlüssen: 1. Die besten Resultate geben die bei alten Cicatrices adhaerentes vollführten Operationen, während 2., bei vor Kurzem entstandenen Iriseinheilungen die wenigst befriedigenden Ergebnisse sind. 3. Nicht absolute secundäre Glaucome werden geheilt, auch wenn nur der eine Colobomschenkel frei würde; dagegen ist der Erfolg bei absolutem Glaucom, auch bei freigewordenen Colobomschenkel, fraglich. 4. Bestehende Reizungen stören den Erfolg nicht, wenn nur die Narbe lang bestanden hat.

Vermischtes.

- 1) Zur Pathogenese des angeborenen Augenlidcolobomes.

Offener Brief an Herrn Prof. Dr. W. Goldzieher in Budapest.

Sehr geehrter Herr College!

In einem recht interessanten Aufsatz¹ über den Fall eines doppelseitigen angeborenen Lidcolobomes behaupten Sie vollkommen richtig, „dass es Fälle von Lidcolobomen gibt, auf welche keine einzige der von verschiedenen Autoren aufgestellten zahlreichen Theorien so recht passt.“ Gewiss haben Sie dabei die sogenannten reinen Fälle im Auge gehabt, bei welchen das Auge mit dem unteren Lide und das Gesicht durchaus wohlgebildet sind. Für solche Fälle glauben Sie annehmen zu müssen, „der Descensus palpebrae superioris, d. h. die Bildung der vom oberen Orbitalrande sich herabsenkenden Hautduplicator, finde nicht gleichmässig, in einem Tempo von oben nach unten statt, sondern von den Seiten her, gewissermaassen in einer geschweiften Linie.“ Diesen Vorgang in der Entwicklung der Lider, den Sie als eine bloss wahrscheinliche Hypothese aufstellen, habe ich schon vor Jahren durch meine Untersuchungen streng bewiesen und zur Erklärung des angeborenen Lidcolobomes bereits angewandt. Deshalb bin ich nicht mit Ihnen einverstanden, wenn Sie weiter fortfahren: „aber ob die vom Orbitalbogen herniedersteigende Hautfalte nicht in einer bestimmten Epoche ihres Wachstums in einer gegen den künftigen Lidrand zur concav geschweiften Falte wachse, kann heut zu Tage noch mit Bestimmtheit kaum Jemand bestreiten noch behaupten.“ Dies zu behaupten, habe ich das volle Recht, wie es sich gleich zeigen wird.

Bei Kalbsembrya von 20—22 mm Länge stellt das Auge einen steilen Hügel dar, der zum grössten Theile frei liegt. Das relativ raschere Wachstum und die Ausbildung der Kopfplatten führt später zur Bildung einer ringförmig den Bulbus umgebenden Rinne, von deren Rändern die Augenlider entstehen. Am oberen und unteren Rande der Lidrinne erhebt sich das Mesoderm in Form von

¹ Centralblatt f. praktische Augenheilkunde, Nr. 12, 1896.

Hautfalten, die bei Embrya von 4,7 cm Länge kaum den Rand der Cornea überschreiten. Ungefähr zu dieser Zeit beginnt die Verwachsung der Lidspalte. Die Verwachsung schreitet ziemlich gleichmässig von den beiden Commissuren zum Centrum vor. Bemerkenswerth ist, dass an denjenigen Stellen, wo die Lider noch nicht verwachsen sind, dieselben stark auseinander weichen, indem ihre nicht verwachsenen Ränder steile Bögen beschreiben. Am oberen Lide ist der ausgeschweifte Verlauf des Lidrandes besonders prägnant ausgesprochen. Es macht im Ganzen den Eindruck, als ob die zur Zeit der Verwachsung der Lidspalte noch sehr kurzen Lider durch die allmählich von den Commissuren aus sich bildende Epithelialnaht gewaltsam gegeneinander gezogen und gedehnt werden, um den vorderen Abschnitt des Bulbus zu bedecken. Im weiteren Verlaufe scheint der Rand des unteren Lides beinahe geradlinig zu verlaufen, während der des oberen noch längere Zeit ausgebuchtet bleibt; erst am Ende des Processes wird er dicht an das untere Lid angezogen. Der Vorgang des Lidspaltenschlusses spielt also eine wichtige Rolle in der Entwicklung der Lider; ihm verdanken ja zum grössten Theile sowohl die Lider als Commissuren ihre Form, welche dieselben auch definitiv beibehalten.

Es lag nun nah, die aufgefundenen Thatsachen zur Erklärung des fraglichen Formfehlers heranzuziehen. Werfen wir nämlich einen Blick auf die Fig. 4 c, denken wir uns, die Verwachsung der Lider mache von da an keine Fortschritte, so werden an den Lidrändern, eine weitere normale Entwicklung vorausgesetzt, Ausbuchtungen zurückbleiben, und wir würden also in diesem Falle ein Colobom an beiden Lidern entstehen sehen. Bei der Hemmung der Verwachsung in einem fortgeschrittenen Stadium und unter der obigen Bedingung würde das Colobom sich nur am oberen Lide ausbilden können; denn es gleicht sich, wie wir schon gesehen haben, die Ausbuchtung am unteren Lide früher aus, als am oberen (Fig. 4 d). Das Colobom ist also keine Spaltbildung; es kommt nur durch Störung in dem regelmässigen Processe der Verwachsung der Lidspalte zu Stande, wobei die Lidränder, gewöhnlich in der Mitte, nicht vereinigt werden und in ihrer ursprünglichen Lage verharren.

Dies ist in kurzen Worten das Ergebniss meiner Untersuchung über diesen Gegenstand, über Einzelheiten verweise ich auf die Originalabhandlung.¹

Damals war ich geneigt, für die Lidcolobome insgesamt einen einheitlichen und zwar den eben von mir auseinandergesetzten Entstehungsmodus anzunehmen, jetzt aber, nachdem die Casuistik dieser Liddefecte so wesentlich bereichert wurde, denke ich, dass complicirte, atypische Fälle durch andere später aufgetauchte Hypothesen erklärt werden können.

Es freut mich, dass Sie auf Grund klinischer Erfahrung zu der Ansicht gelangt sind, die ich schon viel früher auf Grund embryologischer Studien ausgesprochen hatte. Immerhin bleibt es eine traurige Thatsache, dass die Resultate meiner Arbeit allen Fachgenossen, welche über die Pathogenese des Lidcoloboms schrieben, während dieser langen Reihe von Jahren vollkommen unbekannt blieben, obgleich dieselben in einem leicht zugänglichen Archiv veröffentlicht wurden.

In der That, habent sua fata libelli!

Mit collegialem Gruss

Th. Ewetzky.

Moskau, d. 15./II. 97.

¹ Arch. f. Augenheilkunde. Bd. VIII. 1879.

2) Zurücknahme der im Februar-Heft über die Ursache der Körnerkrankheit gemachten Mittheilung.

Von Professor Dr. Burchardt.

In Präparaten, die von verschiedenen mit Trachom nicht verbundenen Bindehauterkrankungen entnommen waren, habe ich in jüngster Zeit die von mir als Trachomkörper bezeichneten, im Epithel enthaltenen Gebilde zum Theil in grosser Zahl gesehen. Ich bin hierdurch zu der Ueberzeugung gelangt, dass diese Gebilde zu der Körnerkrankheit in ursächlicher Beziehung nicht stehen können und daher den Namen Trachomkörper nicht verdienen.

Indem ich also anerkenne, dass ich in Bezug auf die Ursache des Trachoms geirrt habe, halte ich andererseits aufrecht, dass die Follikelmasse oft dem Epithel unmittelbar anliegt, und dass die Behandlung des Trachoms mittelst galvanokaustischer Zerstörung der einzelnen Follikel den anderen Behandlungsmethoden überlegen ist.

Bibliographie.

Zur Diagnostik der Sehstörungen mit besonderer Berücksichtigung der Simulationsfrage, von Stabsarzt Dr. Roth in Potsdam. (Der Militärarzt. Nr. 1 u. 2. Wiener med. Wochenschr. 1897. Nr. 3.) Astigmatismus ist bekanntlich der häufigste Grund jener Sehschwäche, bei der früher die Diagnose Amblyopie ohne Befund gestellt wurde. Unter 1900 Militärpflichtigen fanden sich 7% Astigmatiker mit $As > 1 D.$ R. empfiehlt den Militärärzten zur Feststellung der Refraction die Schattenprobe, zu deren Durchführung jeder beliebige Planspiegel nebst einigen Convexlinsen ausreicht. Ueber manche Fälle von Sehschwäche giebt schon das Placido'sche Keratoscop Aufklärung. Astigmatismen von 1,5 Dioptrien und mehr lassen sich damit erkennen. Zur Uebung mit diesem Apparate empfiehlt er normale Augen durch Cylinderlinsen in astigmatische zu verwandeln. Durch diese Versuche wird auch ein Mittel zur ungefähren Messung des As an die Hand gegeben, indem man die auf der astigmatischen Hornhut entstehenden Ellipsen durch Cylindergläser in runde Ringe verwandelt; der wirklich vorhandene Astigmatismus ist dann doppelt so stark, wie das Cylinderglas. Ist man nicht sicher, ob die kretoscopischen Ringe elliptisch oder rund sind, so genügt die Anwendung eines schwachen Cylinders, den man während des Kretoscopirens dreht. Besteht schwacher As , so giebt es eine Stellung des Glases, welche die schwach angedeuteten Ellipsen rund macht, eine andere, welche dieselben verstärkt. R. hat zu diesen Zwecken, Cylindergläser mit Handhaben versehen, an welchen die Gläser drehbar sind. Bei Correction des As verordne man Gläser, die etwa 20% schwächer sind, als die best corrigirenden. Ist kein As vorhanden, so hat man bei Amblyopien ohne Befund Gesichtsfeld zu prüfen und sicherzustellen, ob nicht centrale Farbenscotome vorhanden sind. Zur Entlarvung von Simulanten empfiehlt R. folgendes Verfahren: Im halbdunkeln Zimmer werden 2 brennende Kerzen übereinander gehalten, nachdem der zu Untersuchende 2 Flammen constatirt hat, tritt der Arzt vor ihn und setzt ihm ein Prisma vor ein Auge. In dieser Zeit wird unvermerkt eine Flamme ausgeblasen. Der Simulant wird sich dadurch verrathen, dass er auch jetzt noch 2 Flammen zu sehen, angiebt. Schenkl.

Um Einsendung von Separatabdrücken wird gebeten.

Verlag von VEIT & COMP. in Leipzig. — Druck von METZGER & WITTMIG in Leipzig.

Centralblatt für praktische AUGENHEILKUNDE.

Herausgegeben von

Prof. Dr. J. Hirschberg, Geh. Med.-Rath, in Berlin.

Unter ständiger Mitwirkung der Herren Dr. ANCKE in München, Dr. BERGER in Paris, Prof. Dr. BERNHARDER in Graz, Dr. BRADLEY in London, Prof. Dr. H. COHN in Breslau, Doc. Dr. CL. DU BOIS-REYMOND in Berlin, Dr. DAHRENSTADT in Herford, Doc. Dr. E. EMMERT in Bern, Dr. GINSBERG in Berlin, Prof. Dr. GOLDSCHMIDT in Budapest, Dr. GORDON NORRIS in Kopenhagen, Prof. Dr. HORSTMANN in Berlin, Dr. ISSIGONIS in Smyrna, Prof. H. KNAPP in New York, Prof. Dr. KRÜCKOW in Moskau, Dr. KUTER in Berlin, Dr. LANDAU in Coblenz, Prof. Dr. MAGNUS in Breslau, Surg. Capt. F. P. MAYNARD in Calcutta, Dr. MICHAELSEN in Göttingen, Dr. VAN MILLINGEN in Constantinopel, Dr. MOLL in Berlin, Prof. Dr. J. MUNK in Berlin, Dr. NEUBURGER in Nürnberg, Dr. PELTESOHN in Hamburg, Doc. Dr. PESCHEL in Turin, Dr. PORTSCHNER in Klagenfurt, Dr. M. REICH in Charkow, Dr. SCHERER in Oldenburg, Prof. Dr. SCHENKEL in Prag, Doc. Dr. SCHWAB in Leipzig, Dr. SPIRO in Berlin, Dr. STEIN in Köln.

Monatlich ein Heft. Preis des Jahrganges 12 Mark. Zu beziehen durch alle Buchhandlungen des In- und Auslandes und die Postanstalten des Deutschen Reiches.

Mai.

Einundzwanzigster Jahrgang.

1897.

Inhalt: Originalmittheilungen. I. Sehstörungen beim Schiessen. Von H. Schmidt-Rimpler. — II. Ueber der Tuberculose ähnliche Augen-Erkrankungen mit säure-resistenten Bacillen. Von Dr. Ginsberg. — III. Offene Wundbehandlung bei Augenoperationen. Von Prof. Dr. Johan Hjort, Christiania.

Klinische Beobachtungen. I. Beitrag zur Tuberculose des Auges, von Dr. Andr. Stiel. — II. Ueber einen Fall von Augenverletzung durch stumpfe Gewalt und insbesondere über Linsenkapsel-Abhebung, von Tatzushichiyo Inouye.

Neue Instrumente, Medicamente etc. Zur Behandlung des Trachoms, von Dr. Theodor Proskauer.

Neue Bücher.

Gesellschaftsberichte. 1) Société d'ophtalmologie de Paris. — 2) Königl. Aerzte-Verein in Budapest.

Referate, Uebersetzungen, Auszüge. 1) Heilung höchstgradiger Kurzsichtigkeit nebst Angabe einer leichtfasslichen Methode zur schnellen Berechnung der Achsenlänge, optischer Constanten des Auges, von Dr. Fukala in Wien. — 2) Die Verbreitung des Trachoms in Ungarn und das behördliche Vorgehen gegen dasselbe, von Prof. Dr. N. Feuer, Landes-Sanitätsinspector in Budapest. — 3) Étude de Géographie ophtalmologique sur le trachome, par le Dr. Chibret de Clermont-Ferrand.

Vermischtes. Nr. 1–5.

I. Sehstörungen beim Schiessen.

Von H. Schmidt-Rimpler.

Die Frage der Correction des Seh-Apparates beim Schiessen ist bisher von den Ophthalmologen literarisch wenig behandelt worden. Der Aufsatz von MOLL: „Ein optisches Hilfsmittel für alterssichtige Büchschützen“ hat daher gewiss Manchem in dankenswerther Weise Neues geboten; mich

vorkommen, ist auf Grund des histologischen Verhaltens allein oft ein sicheres Urtheil nicht abzugeben. Der Name „Tuberculose“ ist uns eine Vocabel geworden, bei welcher der ursprüngliche Sinn nicht mehr in den Vordergrund tritt, da wir die Diagnose nicht mehr anatomisch, sondern ätiologisch zu fassen suchen, nachdem wir einen so wesentlichen ätiologischen Factor wie KOCH's Bacillus kennen gelernt haben. Wo wir diesen nachweisen können, nehmen wir als sicher „Tuberculose“ an, ganz ohne Rücksicht darauf, ob typische Knötchen da sind oder nicht. Am frischen Material ist der Nachweis durch die Impfung gewöhnlich leicht zu erbringen. Erlaubt das der Zustand des Präparates nicht mehr, so sind wir darauf angewiesen, in den Schnitten die Bacillen durch die Färbung zur Darstellung zu bringen. Da es sich meist nur um die Unterscheidung zwischen Tuberculose und Syphilis handelt, so haben wir in dem positiven Ausfall der Schnittfärbung ein sicheres Moment für Erkennung der ersteren. Denn die Fähigkeit, Farbstoffe bei nachheriger Behandlung mit Mineralsäuren festzuhalten, haben, soweit bisher bekannt war, ausser den Tuberkelbacillen nur Smega- und Leprabacillen. Selbstverständlich ist auch das morphologische Verhalten sorgfältig zu berücksichtigen.

Durch die Güte des Herrn Geh.-Rath HIRSCHBERG bin ich in der Lage, über zwei Fälle zu berichten, die klinisch nicht als Tuberculose anzusehen waren, bei denen aber die anatomische Untersuchung der Tuberculose ähnliche Verhältnisse ergab und bei denen sich von den Tuberkelbacillen morphologisch verschiedene Bacillen fanden, welche die Säureresistenz, welche bisher nur den erwähnten Mikroorganismen zugesprochen wurde, ebenfalls besaßen.¹

Fall I. Herr J. S., 26jähr., kam am 15./V. 1894 mit der Klage in die Poliklinik, er sei auf dem linken Auge vor 1 $\frac{1}{2}$ Jahren unter schmerzhafter, beim Militair entstandener Entzündung erblindet; er fürchte jetzt auch das rechte Auge zu verlieren, da er hier Flocken sehe. Lungenleiden und Lues wird in Abrede gestellt; doch fand sich auf der rechten Seite verschärftes Exspirium und bei normalem Percussionsschall knackende Geräusche beiderseits. Besonders rechts bestand Spitzzenkatarrh.

Auf dem linken Auge war wegen starker, membranöser Glaskörperflocken ein Bild des Hintergrundes nicht zu erhalten, die Pupille war rund. S = Finger: ca. 2'. Gesichtsfeld oben, aussen und unten eingeschränkt (auf dem HIRSCHBERG'schen Schema von oben aussen herum gezählt: 30°, 40°, 40°, 40°, 45°, 45°, 50°, 55°, 60°, 70°, 60°, 55°). Rechts: O. n. S = $\frac{15}{xxx} + 0,75$, Sn 1 $\frac{1}{2}$: 8"; Gesichtsfeld normal. Urin normal. Am 16./VI. 1894 hatte sich der Befund geändert. Die Pupille war unten an

¹ Da die Augen in MÜLLER'scher Flüssigkeit gehärtet waren, ist die Anwendung des GRAM'schen Verfahrens leider nicht möglich gewesen.

der Linsenkapsel breit adhärent; auf letzterer lagen drei Punkte. Im Glaskörper sah man oben einige Balken, ganz unten einen stahlgrauen, gefässlosen Buckel. S = Finger: 4'. Die Gesichtsfeldeinengung hatte zugenommen (30°, 25°, 30°; 45°, 40°, 30°; 20°, 30°, 40°; 40°, 35°, 30°). — Die Sehkraft nahm immer mehr ab. Am 19./I. 1895 war das Auge mässig geröthet, schmerzfrei, die Pupille länglich verzogen und ganz unregelmässig. In den tiefen Hornhautschichten grobe Punkte. Iris stark hyperämisch und gewuchert, hier und da auch atrophisch, doch sind in den Krypten tuberkelähnliche Bildungen nicht zu sehen. S = $\frac{1}{\infty}$. Rechts: S = $\frac{5}{6}$ + 1,0, G.F. n. Sn 1 $\frac{1}{2}$. — Am 27./II. 1895 ist folgender Befund notirt: Pupille länglich, Iris besonders im kleinen Kreise blutreich, schwammig. Sehr viele feine Zacken und Spitzen. Nach dem Centrum zu ist die Regenbogenhaut vorgewölbt. Pupille grau, Linse gequollen und getrübt, Vorderkammer flach. Auf der Hornhauthinterfläche ein Haufen grober Punkte. Kein Schmerz, mässige Reizung, Spannung vielleicht etwas herabgesetzt. Kein Lichtschein. Rechts: + 0,75 S $\frac{5}{6}$ — $\frac{4}{6}$, Sn 1 $\frac{1}{2}$: 9". — Am 28./II. 1895 wurde das Auge enucleirt.

Der gehärtete, aufgeschnittene Bulbus zeigt trichterförmige Netzhautablösung. Der ganze Innenraum ist von geronnener Masse ausgefüllt. Mikroskopisch ist der untersuchte Theil der Cornea normal; leider ist mir ein Stückchen derselben verloren gegangen, vermuthlich gerade das, in welchem die Punkte sassen. Die Iris ist im Ganzen sehr zellenreich und zeigt an verschiedenen Stellen umschriebene rundliche oder längliche Anhäufungen von Rundzellen, besonders am Pupillarrand. Die Lymphome verursachen die Anschwellung. Hinten ist die Regenbogenhaut mit einer die Linsenvorderfläche überziehenden und das Pupillargebiet ausfüllenden Schwarte verwachsen. Ciliarkörper etwas atrophisch. Linse cataractös. Kapselepithel meist zu Grunde gegangen; wo erhalten, meist abgeplattet. Auch auf der hinteren Linsenfläche findet man zwischen dieser und der Kapsel einzelne platte Zellen. Die Aderhaut bietet ausser starker Gefässfüllung nichts besonderes dar. Sclera normal. Die durch homogenes Exsudat abgehobene Retina erweist sich bedeutend verändert. Ihrer Innenfläche ist eine ziemlich dicke Schicht von Granulationsgewebe aufgelagert, welches an manchen Stellen sogar continuirlich in sie übergeht. Die inneren Schichten bis zur inneren molecularen sind reichlich mit Granulationszellen durchsetzt, während die specifischen Elemente geschwunden sind. In der inneren Körnerschicht liegen die Kerne unregelmässig und bei weitem nicht so dicht, wie unter normalen Verhältnissen, in der äusseren finden sich zahlreiche helle Bläschen oder Tröpfchen. Stäbchen und Zapfen sind ziemlich gut erhalten. Die äusseren Schichten, von der inneren Körnerschicht an, sind mit rundlichen und länglichen Hohlräumen durchsetzt. Diese sind zum Theil mit homogener Masse erfüllt, die die Farbe in gleicher Weise annimmt wie das Exsudat, zum Theil erscheinen sie ganz farblos und etwas

glänzend. Celloidin ist in diese Hohlräume nicht eingedrungen, da es bei Hämatoxylinfärbung leicht bläulich geworden ist, während der Inhalt der Spalten, wie erwähnt, theils tiefer blau, ebenso wie das Exsudat, theils gar nicht gefärbt ist. — In der Granulationsschicht, welche die inneren Schichten grösstentheils ersetzt hat, finden sich rundliche Riesenzellen mit wandständigen Kernen und, besonders an der Grenze gegen die innere moleculare Schicht, zahlreiche Lymphome, bald um Gefässe herum, bald ohne Beziehung zu solchen. Nach vorn hin nimmt die Granulationsschicht an Dicke zu und geht allmählich in ein fibrinreiches Exsudat mit vielen Gefässsprossen über, welches den vordersten Theil des Glaskörperaumes einnimmt, dessen Rest, ebenso wie der Raum zwischen Aderhaut und Retina, von fibrinloser, homogen geronnener Masse ausgefüllt wird. Nach vorn setzt sich der organisirte Theil des Exsudats in die die Linsenoberfläche überziehende Schwarte fort.

An einer Stelle dicht vor dem Ciliarkörper ist die Retina vollständig in die Granulationsmasse aufgegangen, und hier finden sich ausser Zügen schwierigen Bindegewebes vollkommen gefässlose, grosse, necrobiotische Stellen, an deren Rändern noch Rundzellen undeutlich erkennbar sind, während die Hauptmasse feinkörnig aussieht. Im Centrum dieser Herde, die zu mehreren dicht aneinander liegen, finden sich einige Riesenzellen von zackiger Form mit langen Fortsätzen. Die ganze Stelle erinnert an das Bild eines conglomerirten Tuberkels.

Der Opticus ist etwas atrophisch, die Bindegewebsbündel etwas verbreitert.

In der Iris und in der Netzhaut finden sich massenhaft Bacillen, welche nach dem Verfahren von ZIEHL sowohl wie von GABBET intensiv roth gefärbt werden. In der Iris liegen sie intracellular; es sind hier starre, gerade, gleichmässig dicke Stäbchen, etwas stärker als Tuberkelbacillen und wenig länger. In der Netzhaut nehmen sie die inneren Lagen bis zur inneren molecularen Schicht hin ein. Hier finden sich aber ausser den feinen Stäbchen, wie sie in der Iris ausschliesslich vorkommen, auch noch auffallende, viel dickere und längere Formen, die meist helle und dunkle Stellen im Innern erkennen lassen. Ausserdem färben sich bei den genannten Methoden in beiden erkrankten Häuten feine rundliche oder eckige Körnchen. Ob man es bei diesen und bei den dicken Gebilden mit Degenerationsformen der schlanken Bacillen zu thun hat, oder welche Bedeutung ihnen sonst zukommt, muss ich vollständig dahingestellt sein lassen. Es ist wohl überflüssig, ausdrücklich darauf hinzuweisen, dass es sich nicht etwa um Farbstoffniederschläge handelt, da die erwähnten Dinge sich nur in der Iris und in den inneren Netzhautschichten finden.

Fall II. Fräulein V. K., 21jähr., stellte sich 1890 zum ersten Mal in der Poliklinik vor. Sie hatte als Kind Masern gehabt und danach oft

an den Augen gelitten; der jetzige Zustand sollte seit etwa einem Jahre bestehen. Es fand sich auf dem rechten Auge oberflächliche diffuse Keratitis mit Resten von Iritis. Im unteren Theil der Hornhaut befand sich eine grosse vascularisirte Trübung. *Occlusio pupillae* machte die Durchleuchtung unmöglich. Die Spannung war erhöht. S = Finger : $1\frac{1}{2}$ Meter. Links: O. n. S = $\frac{15}{XX}$, Sn $1\frac{1}{2}$: 4" bis 22". Unten aussen Hornhautfleck. — Am 3./I. 1895 war die ganze Hornhaut getrübt und vascularisirt, das Auge injicirt, die Vorderkammer fast aufgehoben, die Spannung herabgesetzt. S = unsicherer Lichtschein, ohne Projection. Kein Schmerz. — Die Reizung ging zurück, wurde aber bald wieder stärker. Am 10./V. 1895 wurde pericorneale Injection constatirt, der Bulbus war phthisisch und schmerzhaft und wurde deshalb enucleirt.

Der Augapfel ist vierkantig, die Corneoscleralbucht verstrichen. Die Hornhaut erscheint auf mehr als das Doppelte verdickt, der Rest der Vorderkammer durch ein weiches Gewebe ausgefüllt. Die Netzhaut ist streckenweise durch eine dünne Schicht geronnener Masse von der Chorioidea, letztere selbst durch gleiche, im Suprachorioidalraum liegende Substanz von der Sclera leicht abgehoben. Vom Ciliarkörper sind nur spärliche Reste zu erkennen. Linse cataractös. Der Glaskörperraum ist ebenfalls von homogen geronnener Materie ausgefüllt.

Die mikroskopische Untersuchung zeigte, dass die Verdickung der Hornhaut nur eine scheinbare war. Es lag ihr vielmehr innen eine dicke Schicht Bindegewebe von der Cornea sehr ähnlichem Bau an; nur verliefen die Lamellen nicht ganz so regelmässig. Die Grenze bildet die etwas wellig verlaufende *DESCEMET'sche* Membran, die hier und da durchbrochen war, während sie an den Rändern fehlte. In der Cornea fanden sich oberflächliche und tiefe, meist strotzend mit Blut gefüllte Gefässe, deren Wand dichte Rundzelleninfiltration aufwies. Ferner waren die Saftlücken deutlich erweitert (kein Kunstproduct!). Das lamelläre Bindegewebe ging nach hinten in ein spärlich vascularisirtes, massenhaft Riesenzellen enthaltendes Granulationsgewebe über, welches den Rest der Vorderkammer ausfüllte und seitlich die ganze Ciliarkörpergegend einnahm. Dieses Gewebe verlor sich nach hinten zu allmählich in das den Bulbusraum füllende homogen geronnene Exsudat, welches in den vorderen Theilen, an der Grenze gegen das Granulationsgewebe und an der hinteren Linsenfläche in Organisation begriffen war. Peripher, besonders vorn war das Exsudat von langen Fäden durchzogen, denen rothe Blutkörperchen und Rundzellen anhafteten. — Von der Iris waren nur Stücke des Pigmentblattes erhalten, vom Ciliarkörper ebenfalls nur spärliche Reste in Gestalt dicker Bindegewebsmaschen, in denen Bündel glatter Muskelfasern verliefen; hier und da deutete auch noch Pigment die Lage der Ciliarfortsätze an. Diese waren nur an wenigen Stellen in ihrer Form erhalten, haben aber auch hier das Epithel grössten-

theils verloren. — Die cataractöse Linse war etwas unregelmässig geschrumpft, so dass die ihr überall anliegende Kapsel im Schnitt buchtig erschien. Vorn lag unter der Kapsel eine pyramidalstarähnliche Masse, bestehend aus faserigem Gewebe mit sehr spärlichen, schmalen Kernen. Das Kapselepithel war bis auf geringe Reste zu Grunde gegangen, nur ab und zu fanden sich schmale Kerne, die der Innenfläche der Kapsel anlagen. — Die Retina ist grösstentheils durch homogen geronnenes Exsudat, in welchem vereinzelte grosse, blasige, pigmenthaltige Zellen liegen, flach abgehoben, auf der Innenfläche stellenweise gefaltet. Frisches Blut liegt darauf. Nervenfasern und Ganglienzellen sind sehr spärlich vorhanden, die Gefässe dickwandig, alle anderen Schichten, auch Stäbchen und Zapfen, gut erhalten. In der Gegend des vorderen Endes ist die Netzhaut faltig abgelöst, zeigt erweiterte perivasculäre Lymphräume, ferner die bekannten, mit feinkörnigem Material gefüllten Cystenbildungen, und geht allmählich in das den Ciliarkörper grösstentheils ersetzende Granulationsgewebe über. — In der Aderhaut sind alle Gefässe, auch die Capillaren, strotzend mit Blut gefüllt, sonst lässt sich in ihr nichts Pathologisches nachweisen. Nur vorn in der Gegend der Ora serrata befinden sich umschriebene Rundzellenherde. Im Suprachorioidalraum liegt stellenweise ebenfalls das mehrfach erwähnte Exsudat, wodurch auch die Chorioidea leicht abgehoben wird. Vorn ist es in solcher Masse vorhanden, dass die Maschen des Suprachorioidalraums sehr weit auseinander gedrängt sind, und die Abhebung beträchtlich wird. — Die Sclera ist bis auf den vordersten Theil normal. In diesem aber sind Gefässe und Nerven von Rundzellenanhäufungen eingescheldet, und es findet sich ein der Innenfläche aufsitzendes, in den Suprachorioidalraum vorspringendes Infiltrat. — Der Opticus ist atrophisch.

Das Granulationsgewebe ist, wie schon erwähnt, spärlich vascularisirt, an den Gefässen lässt sich etwas Pathologisches nicht erkennen. Degenerative Prozesse (Verkäsung, Verschleimung etc.) fehlen, die Granulationszellen sind stellenweise dichter angehäuft, so dass lymphomähnliche Bildungen erscheinen. Die massenhaften Riesenzellen liegen meist in Haufen beisammen. Ihre Gestalt ist am häufigsten rundlich, doch fanden sich auch eckige Formen mit Fortsätzen. Fast stets liegen die Kerne am Rande. Der Zellenleib ist feinkörnig. Als ich Bacillen nachzuweisen suchte, zeigte sich, dass fast sämtliche Riesenzellen an ihrer Peripherie Haufen kleiner Klümpchen enthalten, die sich mit Carbofuchsin intensiv roth färbten und die Farbe bei energischer Behandlung mit starker Schwefel- oder Salpetersäure nicht abgehen. Da am gehärteten Präparat ja leider Reactionen kaum Aufschlüsse geben, versuchte ich durch Färbungen die Natur der Klümpchen näher zu bestimmen. Gewisse eiweissartige Stoffe, z. B. die Myelintropfen cataractöser Linsen, färben sich mit RUSSEL's Methode Fuchsin und Jodgrün) blauröth (die sclerosirten Fasern blaugrün). Bei

Anwendung des Dreifarbengemisches, welches ich in der von Rosin angegebenen Modification benutzte, blieben die Klümpchen farblos und hoben sich durch ihr bei durchfallendem Licht weisses, etwas glänzendes Aussehen von dem übrigen Zellenleib, der eine hellgelbe Farbe angenommen hatte, scharf ab. Dabei zeigte sich ferner, dass sich fast an sämtlichen Riesenzellen eine feine faserige Membran nachweisen liess, welche durch das Fuchsin der Mischung stark und distinct roth gefärbt wurde. An Riesenzellen aus tuberculöser Lunge, die ich zur Controlle ebenso behandelte, fand sich eine solche Hülle nicht; der Zellenleib wurde nicht gelb, sondern hellroth. Möglicherweise besteht im vorliegenden Falle eine Beziehung der Riesenzellen zu obliterirten Gefässen, wie das für Riesenzellen in syphilitischen Granulationsgeschwülsten der Nase von Manasse¹ nachgewiesen werden konnte; doch habe ich als Uebergänge zu deutende Bilder nicht gefunden und kann somit nichts Bestimmtes darüber aussagen. Uebrigens gab der Zellinhalt keine Eisenreaction.

Nicht in den Riesenzellen, wohl aber in meist etwas grossen Zellen des Granulationsgewebes finden sich nun reichlich Bacillen von starrem Aussehen und gestreckter Form, etwas dicker als Tuberkelbacillen und meist ungefähr ebenso lang wie diese. Die Dicke ist constant, die Länge wechselt etwas, so dass auch die doppelte Dimension in dieser Richtung vorkommt; ob dann mehrere Individuen aneinander gelagert sind, konnte ich nicht erkennen. Diese Bacillen liegen meist zu mehreren in einer Zelle. Sie färben sich leicht mit Carbofuchsin, sowohl in der Wärme (ca. 5 Minuten), als auch in der Kälte (ca. 1 Stunde)² und behalten den Farbstoff selbst bei energischer Einwirkung von 30 proc. Salpetersäure und Methylenblauschwefelsäure (bis zu $\frac{1}{2}$ Stunde). Lücken oder Anschwellungen des Bacterienleibes lassen sich nicht erkennen.

In klinischer und anatomischer Beziehung sind beide Fälle höchst bemerkenswerth. Der erste Fall imponirte als etwas Besonderes und hatte auch einige Aehnlichkeit mit chronischer Bulbustuberculose; dafür konnte wohl auch der Spitzencatarrh angeführt werden, während für Lues kein Anhaltspunkt vorlag. Doch fanden sich, obwohl sorgfältig danach gesucht wurde, keine Knötchen in den Iriskrypten. Anatomisch spricht für Tuberculose höchstens die von regressiv verändertem Material eingenommene Stelle im Granulationsgewebe vorn am Ciliarkörper; doch besteht eben auch hier nur eine gewisse Aehnlichkeit. Das isolirte Ergriffensein von Iris und Retina bei Freibleiben der Aderhaut ist höchst auffallend. Auch für Lues spricht nichts mit Bestimmtheit, spezifische Gefässveränderungen fehlen.

¹ VIRCHOW's Archiv Bd. CXLVII.

² Kürzere Färbung in der Kälte und längere Einwirkung der Säure habe ich nicht versucht.

Der zweite Fall bot sich der Beobachtung so dar, dass an etwas Besonderes gar nicht gedacht werden konnte. Es ist der typische Verlauf einer Keratoiritis, die zu Secundärglaucom mit Ausgang in schmerzhafte Phthisis bulbi führt. Das Granulationsgewebe mit den von einer feinen Membran umkleideten Riesenzellen erinnert eher an Lues als an Tuberculose; doch fehlt hier jede Spur von regressiver Veränderung, und die Gefässe sind ganz normal, höchstens im Bereich der entzündeten Partien von Rundzellen eingeschleitet.

Die schlanken Bacillen sind in beiden Fällen dem Aussehen nach die gleichen. Es sind keine Tuberkelbacillen, denn sie sind etwas dicker und ausnahmslos gerade, während letztere eine meist leicht gekrümmte Form haben und ein mehr zierliches Aussehen darbieten. Hr. Prof. DÖNITZ und Hr. Privatdocent Dr. GÜNTHER hatten die Güte, ersterer die Präparate von Fall I, letzterer auch die von Fall II durchzusehen;¹ beide Herren bestätigten meine Anschauung, dass die Bacillen an keine der bekannten Arten erinnern, dass es aber bestimmt nicht Tuberkelbacillen sind. — Ausdrücklich betonen will ich, dass die Stäbchen mit den LUSTGARTEN'schen Bacillen gar keine Aehnlichkeit haben. Dass ihnen aber überhaupt eine wesentliche Bedeutung zukommt, glaube ich daraus schliessen zu dürfen, dass sie nur in den erkrankten Theilen, in Iris und Retina bei Fall I, in dem die Iris ersetzenden Granulationsgewebe bei Fall II, vorkommen.

III. Offene Wundbehandlung bei Augenoperationen.

(141 Fälle der Reihe nach, alle mit günstiger Wundheilung.)

Von Professor Dr. Johan Hjort, Christiania.

Eine der erfreulichsten Erfahrungen, die wir in der jüngsten Zeit in der praktischen Medicin gewonnen haben, ist diejenige, dass es mehr und mehr offenbar geworden ist, dass der lebende Organismus befähigt ist, bis zu einem gewissen Grade sich gegen infectiöse Einwirkungen zu wehren, und dass somit in der chirurgischen Behandlung die antiseptische zum grossen Theil durch die aseptische ersetzt werden konnte.

In Betreff der Augen hat man ja immer die Bedeutung der Thränenflüssigkeit, der Thränenleitung und der Bewegung der Augenlider als Schutzmittel erkannt, aber erst in der letzten Zeit gewusst, dass es sich hier um Transport gefährlicher Mikroorganismen handelte. In der letzten Zeit hat man zudem gemeint, experimentell nachweisen zu können, dass die Thränenflüssigkeit in der That eine chemisch wirkende antiseptische Fähigkeit

¹ Ich benutze gern die Gelegenheit, den beiden Herren für ihre Liebenswürdigkeit auch an dieser Stelle meinen verbindlichsten Dank auszusprechen.

besitzt, welche man sogar als baktericide bezeichnet hat, sowie man experimentell gezeigt hat, wie das Blinzeln Massen von Bakterien mit dem Thränenstrom durch die normalen Thränenwege entführt.

Auf der anderen Seite ist es eine alte Erfahrung, dass Zuschliessung der Augen durch Verbände von vielen Augen sehr schlecht vertragen wird, indem sie sich röthen und bald Schleim und Eiter absondern.

Es liegt uns ja jetzt nahe zu verstehen, dass die Schädlichkeit der Occlusion darauf beruht, dass sie die physiologische Augentoilette hindert.

Diese Betrachtungen haben mich dahin geleitet zu wünschen, dass die Occlusionsverbände nach Augenoperationen entfernt werden konnten, und nachdem ich während eines Jahres versuchsweise den Verband auf die ersten 24 Stunden beschränkt hatte, habe ich seit 14. October 1896 in keinem Falle nach der Operation irgend einen Verband angelegt, habe auch niemals Gelegenheit gehabt, dies zu bereuen.

Bis jetzt hat man geglaubt, dass man das Zuschliessen des Auges nach der Operation nicht entbehren könnte. **DAVIEL** wendete zunächst ein Pflaster, danach **Charpie** und Binde an. **BEER** klebte die Lider mittelst Streifen englischen Pflasters zusammen, worüber Flecke von doppelter Leinwand von der Stirn herab hängen.

Doch sagt **BEER**¹ selbst: „Die Natur allein heilt einfache mit einem scharfen Messer geschnittene Wunden ohne Beihilfe des Wundarztes am sichersten und geschwindesten. Wirklich hängt die gute und unkenntliche Vereinigung der Wundlücken in den meisten Fällen bloss von dem wenigstens in den ersten 24 Stunden ruhigen Verhalten des Kranken ab.“

Dieser Verband mittelst englischen Heftpflasters nach den Kataraktextraktionen war sicherlich überall gemein, — so auch bei uns in meiner Studienzzeit, bis **ARLT** seinen **Charpieverband** einführte 1858, und ungefähr zu derselben Zeit v. **GRAEFE** seine Verbandmethode veröffentlichte.

Es war die allgemeine chirurgische Vorstellung, dass Ruhe, auch um Entzündung nach Operationen vorzubauen, das vortrefflichste antiphlogisticum wäre, welche die Indication des Occlusionsverbandes bildete. **ARLT**, wohl unbestritten der Meister seiner Zeit als Augenoperateur, schreibt 1874: „Der Zweck des Verbandes ist nicht einen Druck zu üben, sondern dessen Bewegungen zu beschränken, namentlich den Lidschlag möglichst zu hemmen, und überdies eine gleichmässige Temperirung des Lichtes zu erzielen.“

Später ist diese Verbandmethode die herrschende gewesen. Zwar haben einige Amerikaner versucht die Pflastermethode wieder einzuführen. So berichtet **JULIAN CHISOLM** in 1886, dass er das einfache Hausenblasenpflaster verwende, und nennt das die nationale Methode. Gleichzeitig will

¹ Citirt von **ARLT**, **GRAEFE** und **SÄMISCH**, Bd. 3, S. 279.

AGNEW die Priorität für sich behaupten, weil er diese Behandlung seit 1869 verwendet habe.

Das Zukleben der Lider nach Operationen mittelst englischen Heftpflasters kann weder als offene Wundbehandlung bezeichnet werden, obwohl es nicht die Lider in demselben Grade immobilisirt und die Augenspalte zuschliesst als der Monoculus resp. Binoculus, — noch kann es als aseptisch angesehen werden. Ich erinnere mich sehr wohl, wie Massen von Mucopus an den Heftpflasterstreifen anklebten, wenn man sie von den Lidern abriess.

Das abermalige Einführen des Pflasterverbandes schien in Europa geringe Zustimmung zu finden, und eben zu der Zeit, als die CHRSOLM'sche Mittheilung erschien, war man damit beschäftigt den in der allgemeinen chirurgischen Praxis verwendeten Dauerverband auch in die Augentherapie einzuführen. (HIRSCHBERG, SATTLEB, WICHERKIEWICZ).

Im Jahre 1880 theilte WICHERKIEWICZ¹ mit, dass er unmittelbar nach den Staroperationen verordnete, was er als primär offene Wundbehandlung bezeichnete, Eiscompressen auf's Auge zu legen, jedoch nur während einer halben oder ganzen Stunde. Im Jahre 1886 berichtete er selbst, dass er diese Behandlung wieder verlassen und zum Dauerverband mit Appreturbinden übergegangen ist.

Ein anderes gewichtiges Moment von antiseptischer Bedeutung ist der Einfluss des Kammerwassers bei den Operationen, in denen der Bulbus geöffnet wird. Wir haben immer die Beobachtung gemacht, dass in den nicht gar seltenen Fällen, in denen es mehrere Tage dauert, bis die Wunde sich schliesst und das Kammerwasser sich wieder ansammelt, der Verlauf sich besonders reactionslos zeigt, namentlich wenn die Regenbogenhaut nicht verstümmelt worden ist. (Extraction ohne Iridectomy.) Auch andere Operateure haben dies bemerkt, so z. B. HORNER auf dem Kongress zu London 1881. Diese Wirkung ist zwar wesentlich mechanisch, dadurch dass das Ausströmen des Wassers die Eindrängung der Mikroben in's Augeninnere verhindert. Ein merkwürdiges Beispiel dieser Art verdient notirt zu werden:

Ein 38jähr. Mädchen wurde am 16./IX. 1895 wegen Katarakt operirt ohne Iridectomy. Der Verlauf war reactionslos, und es verliefen mehrere Wochen, in welchen die Vorderkammer sich ganz leer zeigte, so dass sowohl die Patientin als ich nahe daran waren, die Geduld zu verlieren. Die Patientin ging umher, und ihr Auge war die ganze Zeit ungefähr ebenso blass als unmittelbar nach der Operation. Wenn ich des Morgens das Auge besichtigte, indem sie den Blick ein wenig senkte, drang ein Strom wasserklarer Flüssigkeit von der Breite der Wunde herab, die Hornhaut entlang. Die ganze Wunde war somit offen, und hatte ein Aussehen, als ob ein glänzendes

¹ Centralbl. f. Augenh. 1886, S. 353.

Haar bogenförmig der Kammer anlag, die Wundleitzen ganz klar. Ein solches Auge hat eine auffallende Aehnlichkeit mit einem Glasaugen, bei der vorgewölbten Iris, der schwarzen und unbeweglichen Pupille. Da die Pupille central und rund war — Iris nicht verletzt, war es unmöglich, das Irsgewebe oder Kapselzipfel die Wunde offen hielten; ich dachte mir daher, dass ein kleiner Zipfel der Descemet'schen Haut zwischen die Wundleitzen hinein getrieben sein müsste. Dies fand ich um so mehr wahrscheinlich, als ich mich erinnerte, dass beim Ausstechen des Messers die Wunde ein wenig unregelmässig geworden war. Ich fing daher an, tägliche Sondirungen mit einer feinen Knopfsonde anzuwenden. Am 15./X. (29. Tage) wird notirt: „Andeutung von Vorderkammer“; jetzt nehmen die Wundleitzen eine grauliche Färbung an, und die Wunde heilte in wenigen Tagen.

Noch eine Massregel, welche den Vorbereitungen zugehört zu den Operationen, bei denen man die Augenkapsel öffnet, auf die ich grosses Gewicht lege, und welche ich in der beregten Periode nach dem Beispiel des Herrn Dr. SCHIÖTZ verwendet habe, ist die Epilation der Wimpern an beiden Lidern. Wenn diese kleine Operation mit gehöriger Vorsicht, am besten ein oder ein paar Wimpern auf einmal und in mehreren Wiederholungen vorgenommen wird, schmerzt es nicht besonders, wenn der Lidrand gesund ist. Am andern Tage sind die Lidränder im Allgemeinen ganz blass ohne Zeichen von Reizung.

Den meisten Angaben nach sind die Wimpern besonders geeignet, Mikroben anzusammeln, sowie es sehr schwer ist dieselben zu desinficiren, ohne die Schleimhaut zu irritiren. Es ist dem Patienten sehr angenehm, dass das Blinzeln nicht gestört ist, dass er gleich das Auge öffnen kann, sobald er des Morgens erwacht, sowie es dem Operateur viel leichter ist in schonender Weise das Auge zu reinigen. Hat man den Binoculus angelegt, wird es sich leicht beim Abnehmen des Verbandes am anderen Morgen ereignen, dass das nicht operirte (und nicht epilirte) Auge zugeklebt ist, während das operirte sich mit Leichtigkeit spontan eröffnet.

Günstig, um einer Infection vorzubeugen scheint es mir auch, wenn man es unterlassen kann, die Iris zu verletzen. Es ist sowohl meine Erfahrung wie die meines Assistenten, dass die Exstruktion ohne Iridectomy von mehr reaktionslosem Verlauf begleitet ist. Es ist ja auch im Voraus einleuchtend, dass es sich so verhalte.

Nichtsdestoweniger wende ich die Exstruktion ohne Iridectomy nicht als einzige oder hauptsächlich Methode an, in Betracht der Pupillentoilette und des functionellen Endresultates. Ich wähle die Fälle für diesen Operationsmodus, wobei ich besonders die Beweglichkeit der Pupille in Betracht ziehe, sowie die Wahrscheinlichkeit einer günstigen Pupillentoilette und ruhigen Verhaltens des Patienten. Im Ganzen betrachte ich ein ruhiges Verhalten von Seiten des Patienten innerhalb der ersten

paar Tage als sehr vortheilhaft und würde mich nicht versucht fühlen, diese Operationen ambulatorisch zu üben.

Obenstehende Betrachtungen und die gemachten Erfahrungen haben mich zu der Meinung geführt, dass wir die Augen durch unsere gekochten Instrumente nicht inficiren, dass auch keine Infection von der Luft aus stattfindet, insofern dass die Thränenwege normal sind, und der Thränenleitungsmechanismus sich in Ordnung befindet. Infection geschieht meines Erachtens immer aus Depots in der Umgebung des Augapfels, den Cilien oder angrenzenden unreinen Schleimhäute; oder hämotogen. Daher sehen wir auch bei Kindern mit den reinen Schleimhäuten den günstigsten Verlauf. Eine Einimpfung in die Schleimhaut von aussen z. B. von unreinen Händen halte ich auch für selten, und weniger gefährlich bei normaler Thränenleitung.

Als ein Zeichen davon, dass man auch in ungünstigen Fällen Vertrauen auf die offene Wundbehandlung bei Augenoperationen haben kann, will ich nachstehende zwei Beispiele anführen:

Ein Mann S. H., 57 Jahre alt, mit ungewöhnlich rigiden Arterien und senilem Aussehen, kam am 8./XI. 1896 in die Klinik mit Glaucoma inflamm. subacutum am rechten Auge. Am 9./XI. 1896 wurde Iridectomy nach oben gemacht. Er war nicht epilirt worden. Chloroformnarkose wurde zu Hülfe genommen, weil sowohl die Irisexcision als die nachträgliche Fluxion beim entzündlichen Glaucom im allgemeinen sehr schmerzhaft ist. Als er unmittelbar nach der Iridectomy aus der Narkose erwachte, war er sehr unruhig und verwirrt. Kurz nachher zeigte sich ein reichlicher Strom von hellrothem Blute, aus dem Inneren des Auges über die Hornhaut und Wange herabfliessend. Pat. wurde zu Bett gebracht, eine leichte Eiscompresse an die Lidern gelegt, kein Verband. Er war am anderen Tage und später ohne Schmerzen, ein grosser Bluthügel lag unter dem oberen Lide, die ganze Cornea deckend. Dieser Hügel wurde täglich kleiner, trockner und heller, und als die Cornea wieder sichtbar wurde, war sie sowie die Iris absolut klar. Da das Sehvermögen verloren gegangen war, wurde Enucleation vorgeschlagen; aber abgelehnt, weil er keine Beschwerden weder in dem operirten noch in dem gesunden Auge fühlte. Nach vier Wochen war die Wunde geheilt, das Auge noch ein wenig geröthet, und er verlies die Klinik. Schon am 27./XII 1896 kehrte er zurück und beklagte sich, dass das Sehvermögen am linken Auge in den letzten acht Tagen abgenommen hatte. Das Auge kaum geröthet, mit $-0,50$ V. ⁶³⁵. Einige Tage nachher einzelne punktförmige Flecke an der Hinterseite der Hornhaut und ein paar feine Synechien, unten in der Pupille, Glaskörper leicht verdunkelt, Sehschärfe abgenommen. Ich versuchte ihn zur Enucleation des rechten Auges zu überreden, er fürchtete sich aber so vor der Narcose, dass er sich nicht dazu bequemen konnte. Bei vorsichtigem

Gebrauch von Cocain (2%) während einiger Tage besserte sich das Sehvermögen, war Mitte Februar $\frac{6}{9}$, das Auge fast die ganze Zeit blass, Augen-
grund deutlich zu sehen. Rechtes Auge fortwährend schmerzlos, bei leichter
Phthisis anterior etwas weicher als normal, unempfindlich. Pat. ist die
ganze Zeit umhergegangen, als Rechnungsbote.

Dieser Fall muss ja als eine sympathische Iridocyclitis, aber von geringer Heftigkeit aufgefasst werden; er ist wenigstens vorläufig gut davon
gekommen, und die offene Wundbehandlung scheint nicht weniger vor-
theilhaft als anderweitige Behandlung gewirkt zu haben, wenn Enucleation
nicht zugegeben wurde.

Der andere Fall, eine 66jährige Frau, kam am 29./IX. 1896 in die
Klinik mit reifer Katarakt an beiden Augen. Sie hatte Ozaena, Thränen-
sack-Eiterfluss und Erweiterung an der linken Seite. Der obere Canal
wurde gespalten an beiden Seiten, wonach eine starke Verengung des
linken Ductus gefunden wurde. 9./X. Extr. cat. ohne Iridectomy am
rechten Auge. Verband in 24 Stunden. Normaler Verlauf, verlies die
Klinik am 26./X., kam aber schon am 13./XI. zurück. Eines Tages ge-
schah nämlich das Unglück, dass sie das operirte Auge gegen eine offen-
stehende Schrankthür im Finstern anstieß, wodurch das Auge platzte und
jetzt war nun Panophthalmie eingetreten. Als diese wieder im Rückgang
sich befand, wurde Ductus naso-lacrym. an der linken Seite mittelst Cocain-
injectionen und Sondirung durch einige Wochen behandelt, wonach der
schleimige Thränensackinhalt klarer wurde und das Thränenträufeln abnahm.
Als wieder die Sondirung in einigen Tagen ausgesetzt und dadurch die
Schleimhaut blass geworden war, als ich ferner ein grosses Vertrauen an
die offene Wundbehandlung erworben hatte, gab ich ihrer eindringenden
Bitte nach und machte am 21./I. 1897 Extr. cat. ohne Iridect. am linken
Auge. Am anderen Tage dichte verticale Streifen im Hornhautrande,
sonst normaler Verlauf. Fortwährend gehemmte Thränenleitung.

Ich sehe diesen Fall als eine gute Probe der Wirksamkeit der offenen
Wundbehandlung an, weil ich immer solche Fälle von Ozaena und ge-
hinderter Thränenleitung als sehr gefährlich angesehen habe, und ich hege
die Ueberzeugung, dass wenn in diesem Falle keine Epilation vorgenommen
wäre, wenn Iridectomy gemacht und Occlusionsverband, geschweige Dauer-
verband angelegt worden wäre, dann wäre auch der Ausgang misslich
gewesen.

Bei der Operation wird keine Antiseptik verwendet, wenn man
nicht dazu rechnet dass die zweiprocentige Cocainlösung mit Sublimat
(1:10,000) wie alle unsere Alcaloidlösungen zubereitet ist, und dass das
Auge vor und nach der Extraction mittelst Borsäurelösung (2%) aus einer
Undine irrigirt wird. Nach der Operation steht der Patient vom Operations-
bette auf und geht, geführt von einem Gehülften an jeder Seite, in das

Schlafzimmer. Dies ist abgeblendet, doch nicht mehr, als dass man darin lesen kann.

Statistik. Im Zeitraum vom 21./X. 1895 bis 21./II. 1897 sind in meiner Abtheilung 186 Augenoperationen vorgenommen. Wenn davon Enucleationen und Keratotomien bei Hypopyonkeratitis abgezogen werden, welche mit feuchter Antiseptek (Borsäurelösung und Guttaperchapapier) behandelt werden, zusammen 45, bleiben 141 Fälle übrig, in denen offene Wundbehandlung verwendet wurde, darunter 112 Fälle mit Eröffnung des Augapfels — (Extractionen, Iridectomien, Discissionen, Sclerotomien). Die Keratotomien bei inficirtem Augapfel sind nicht mitgerechnet aus naheliegenden Gründen.

Diese 112 Fälle von eröffnetem Bulbus können in zwei Serien getheilt werden, indem ich während des ersten Jahres — vom 21./X. 1895 bis 14./X. 1896 — Occlusion in den ersten 24 Stunden verwendete (13 Fälle), wogegen vom 14./X. 1896 bis 21./II. 1897 kein Verband angelegt wurde (39 Fälle). In allen 141 Fällen günstige Wundheilung.

Von Cataractextractionen wurden gemacht:

in der ersten Periode:		in der zweiten Periode:	
ohne Iridectomie . .	17	ohne Iridectomie . .	10
mit Iridectomie . .	17	mit Iridectomie . .	8
	<u>34</u>		<u>18</u>
		52	

Irisprolaps bei Extraction ohne Iridectomie kam viermal (in 24 Fällen) vor, davon zweimal bei demselben Patienten, zwei Fälle in jeder Periode. Bei dem ersten geschah der Vorfall am Abend nach der Operation unter den Manipulationen des Verbandwechsels. Patient machte einen unwillkürlichen Ruck, vernahm einen Schmerz im Auge, und ein kleiner Vorfall zeigte sich¹, welcher nach dem Rathe SCHWEIGGERS ungestört gelassen wurde, und die Heilung nicht hinderte. Bei dem übrigen dreien wurde Iridectomie gemacht. Die Vorfälle waren alle am ersten Tage entstanden — bei einer der Patientinnen während des Abführens —. Sie gingen ins Operationszimmer, wurden cocafnisirt, der Prolaps von den Wundlefen mittelst einer kleinen Sonde gelöst, eine kleine Irisexcision gemacht, die Ecken reponirt, wonach Patient wieder nach dem Bette zurückging.

Prolaps des Glaskörpers ist in der beschriebenen Periode nicht vorgekommen, es ist aber wahrscheinlich, dass auch in diesen Fällen die offene Wundbehandlung, von dem neugebildeten Kammerwasser unter-

¹ Diese Beobachtung trug dazu bei, dass wir den Verband um so dreister bei Seite liessen. Das Säubern des Auges geschieht viel schonender bei offener Wundbehandlung.

stützt, die günstigste Nachbehandlung sein wird, nachdem der Prolaps beseitigt ist.

Entropium des unteren Lides, das bei alten Leuten eine nicht gar seltene und recht störende Complication bei der Occlusionsbehandlung bildet, ist auch nicht vorgekommen.

Im Anfang legte ich den Patienten die Frage vor, ob sie sich mehr ruhig fühlen würden beim Verbinden des Auges über Nacht, es wurde aber nur ein paar mal versucht (feuchter Verband), indem fast alle die alten Kranken erklären, dass sie nicht tief schlafen, dass das Bewusstsein von ihrem Zustande eher erwachen würde, als die Hand das Auge erreichen könnte. Es ist auch wahrscheinlich, dass das Zubinden der Augen eher Jucken und reflectorische Handbewegung auslösen würde.

Von Nachoperationen (Discissionen) sind nicht viele gemacht, weil unsere Kranken sich zufrieden fühlen, wenn sie brauchbares Lesevermögen erhalten haben, und im Allgemeinen mit der Heimkehr eilen. Im übrigen haben wir dabei keine Störung erfahren. Ich führe ein SCHWEIGGER'sches Discissionsmesser schräg durch die Cornea, und da meistens kein Kammerwasser geschweige Glaskörper entrinnt, so folgt auch meistens geringe Reaction diesem Eingriffe.

Schliesslich möchte ich noch hinzufügen, dass meine Assistenten, welche die Kranken zu verschiedenen Zeiten des Tages sehen, die grösste Zuversicht zur offenen Wundbehandlung gewonnen haben. Mein erster Assistent, Dr. BORCHGREVINK rühmt in hohem Grade die Aenderung, welche in der Abtheilung eingetreten ist, und die Diaconisse, welche durch eine Reihe von Jahren unsere Augenoperirten gepflegt hat, eine erfahrene und intelligente Krankenpflegerin, kann nicht genug die Verbesserung loben, welche stattgefunden hat, besonders für die Kranken, welche früher, wenn sie mit zugebundenen Augen da lagen, sich ängstlich und unmuthig fühlten, eine Unruhe, welche sich zuweilen bis förmliches Delirium steigern konnte, während sie jetzt alle zufrieden und ruhig sind, und meistens keine Unannehmlichkeit im operirten Auge spüren, wenigstens nur vorübergehend am ersten Tage.

Auf der anderen Seite ist das nöthige Säubern der operirten Augen, wie gesagt so viel schonender geworden, sowohl für die Kranken als für den behandelnden Arzt oder Pflegerin.

Ich empfehle somit die offene Wundbehandlung bei Augenoperationen den Herren Kollegen, hoffe, dass sie damit ein Versuch machen wollen, und bin überzeugt, dass sie die Vorzüge derselben im Vergleich mit der Occlusionsbehandlung anerkennen werden.

Klinische Beobachtungen.

I. Beitrag zur Tuberculose des Auges.

Von Dr. Andr. Stiel.

Prof. Michel in Würzburg und seine Schüler haben uns gezeigt, dass die Tuberculose des Auges ziemlich häufig ist, dass sie alle Theile desselben befällt, sie haben uns den klinischen Charakter darzustellen gewusst und für eine rationelle Therapie die Wege geebnet. Viele Autoren haben die Untersuchungen und Funde der Würzburger Schule bestätigt (u. A. Prof. Fuchs, Knies, Manz), manche aber stehen noch auf dem alten Standpunkt von der Seltenheit tuberkulöser Affectionen des Auges.

Speciell die Tuberculose der Aderhaut findet nicht überall die richtige Deutung, und das mag daran liegen, dass die Tuberculose der Aderhaut sehr oft nichts Specifisches an sich hat, und dass sie nur bei Berücksichtigung des Allgemeinzustandes als solche erkennbar ist. Ein Fall von beiderseitiger Tuberculose der Aderhaut ist jetzt bereits eine Reihe von Jahren in meiner Beobachtung und bietet derselbe so viele interessante Momente, dass ich die Veröffentlichung desselben für gerechtfertigt halte.

Es handelt sich um einen jungen Mann von 27 Jahren, der in der Jugend an Scrophulose gelitten hatte. Hereditäre Belastung ist insofern vorhanden, als eine Tante und ein Onkel an Tuberkulose starben. Der Vater starb an Apoplexie, die Mutter lebt und ist gesund. Von den Geschwistern haben mehrere in der Jugend an Drüsen gelitten. Patient unterzog sich vor ca. 8 Jahren einer Operation, welche in der Exstirpation von wahrscheinlich tuberculösen Lymphdrüsen der rechten Präauricular- und Submaxillargegend bestand. Nicht lange hernach suchte Pat. Hülfe in einer Augenklinik wegen Sehstörungen. Man stellte Iridochoorioiditis chronica beiderseits fest. Die Therapie bestand in Schwitzkuren (Pilocarpin), Quecksilbereinreibungen, Aufenthalt im Dunkelzimmer, Blutentziehungen, Iridectomy links. Trotz alledem keine vollständige Heilung. Die Sehschärfe nahm ab, Mückensehen machte sich störend bemerkbar und veranlasste den Patienten, von einer Autorität zur anderen zu gehen. Objektiv liessen sich zahlreiche Glaskörpertrübungen constatiren, ferner hintere Synechien, atrophische und pigmentirte Herde in der Netzhaut. Tuberkelknötchen waren nicht nachzuweisen, Allgemeinerscheinungen fehlten. Ab und zu kam es zu acuten Nachschüben, so trat besonders einmal eine Scleritis bezw. Episcleritis auf mit heftigen Ciliarschmerzen (Cyclitis), ein anderes Mal traten mehr Reizungen der Netzhaut (Photopsien, Metamorphopsien) in den Vordergrund. Die centrale Sehschärfe sowohl wie die periphere nahm allmählich bedeutend ab, es stellten sich centrale Scotome ein, eine geringe Myopie, die anfänglich bestand, nahm etwas zu (2—3 D). Die Behandlung, welche zeitweise natürlich unterbrochen wurde, bestand abwechselnd immer wieder in Blutentziehungen, Schwitzkuren (Pilocarpin), Quecksilbereinreibungen, Jodkali, subconjunctivalen Injectionen (Sublimat, Kochsalz, Jod), Arsenik, Dampfbädern, Augendiät. Eine wesentliche Beeinflussung des Leidens liess sich bei keinem Mittel mit Sicherheit feststellen. Was mich nun bewog, bei dem Patienten, den ich des öfteren zu untersuchen und zu behandeln Gelegenheit hatte, Tuberculose mit Sicherheit anzunehmen — Syphilis konnte ebenso wie ein anderes Allgemeinleiden ausgeschlossen werden —, das war das Auftreten einer Fistula am in der letzten Zeit. Dieselbe besteht auch heute noch und muss unbedingt als tuberkulös angesprochen

werden. Patient ist seiner Zeit wegen Lymphdrüsentuberculose mit Erfolg operirt worden, denn ein lokales Recidiv entwickelte sich nicht. Aber jedenfalls beherbergte der Körper noch an irgend einer für die Untersuchung unzugänglichen Stelle einen tuberkulösen Heerd, der wahrscheinlich das Augenleiden inducirte und erst nach einer Reihe von Jahren zu der Analfistel Veranlassung gab.

Der Fall lehrt, dass die Tuberculose des Uvealtractus als Irido-chorioiditis, Irido-cyclitis, Chorioiditis chronica serosa oder plastica ohne spezifische Erscheinungen auftreten kann, dass die Tuberculose des Uvealtractus bezw. der Aderhaut allen therapeutischen Maassnahmen trotz — mitunter sogar scheint eine eingreifende Therapie die Sache zu verschlimmern — und dass wir bei der Diagnose auf das Allgemeinbefinden angewiesen sind.. Sichere Zeichen von Tuberculose im Körper sind hinsichtlich des Augenleidens wohl zu berücksichtigen und müssen ein Wegweiser für unser therapeutisches Handeln sein. Wenn es möglich wäre, müssten alle diese Fälle von Tuberculose gerade so behandelt werden, wie die Lungentuberculösen in den Sanatorien, höchstens könnte man lokal eine mässig ableitende, in jedem Fall aber schonende Behandlung versuchen. Wenn es sich um chirurgische Tuberculose handelt, dann ist jedenfalls die Entfernung alles Krankhaften anzurathen, oder aber nach den geltenden chirurgischen Grundsätzen vorzugehen. Zu hüten hat man sich vor dem „zu viel“ und stets zu beherzigen den obersten Grundsatz „nil nocere“.

Aus der Leipziger Augenklinik des Herrn Geh.-Rath Sattler.

II. Ueber einen Fall von Augenverletzung durch stumpfe Gewalt und insbesondere über Linsenkapsel-Abhebung.

Von Tatzushichiro Inouye.

Pat. ist ein Maurer S. E., 18 Jahre alt. Am 22./VIII. 1896 traf ihn der Schneller einer Kette an das rechte Auge, und zwar in der Richtung von oben aussen. Nach seiner Angabe entstand ein Riss am oberen Lid, der von einem Arzt genäht wurde. Die ärztliche Behandlung bestand angeblich in Reinigung, Atropin-Einträufelung und Anlegen eines Verbandes.

Am 1./IX. 1896 erschien er zum ersten Male in der Klinik. Es zeigt sich am oberen Lid eine schmale Narbe, welche von oben innen nach unten aussen gerichtet ist. Die Cornea ist intact. Die Iris schlottert am oberen äusseren Theil. Auf der Linsenkapsel zeigen sich schmutzig braune kleine Beschläge. Die Iris ist oben aussen abgerissen und als ca. 2 mm breites Band brückenartig ausgespannt. Unten befindet sich ein colobomartiger Defect, dessen Schenkel ziemlich steil abfallen. Vor der Verletzung soll das rechte Auge ebenso ausgesehen haben, wie das linke.

In diesem Irisdefect ist der Linsenrand sichtbar. Die vordere Kapsel der Linse ist gefaltet (s. Fig.). Die Linse schlottert in geringem Maasse und zeigt einige graue sternförmige Trübungen in der vorderen Corticalis.



Der Augenhintergrund erscheint nur oben aussen roth, wo die Iris losgelöst ist, im Pupillar- und Colobomgebiet erscheint er verschleiert.

V. rechts = Finger in $1\frac{1}{2}$ m, Gesichtsfeld intact, Tonus etwas höher.
V. links = $\frac{6}{5}$, ohne Correction Jäger Nr. 1 in ca. 9 cm.

Am 24./IX. ist bereits der ganze Augenhintergrund sichtbar. Wenn man mit einem schwach reflectirenden Spiegel (ich benutze immer Convexspiegel mit 20 cm Focaldistanz) untersucht, so bemerkt man, wie der Linsenrand zickzackförmig durch das Gebiet des Iriscoloboms zu verfolgen ist. Ciliarfortsätze und Zonula Zinnii sind nicht wahrzunehmen.

In der vorderen Linsenkapsel bestehen deutliche Falten, welche von innen oben nach aussen unten verlaufen (vgl. die beistehende Zeichnung, welche aus demselben Tage entworfen ist), und die Linsenkapsel sieht jetzt ganz durchsichtig aus. Im Linsenkern sind zahlreiche punktförmige Trübungen vorhanden, auch im Glaskörper sind kleine Trübungen (beweglich) auffindbar.

Bei der ophthalmoskopischen Untersuchung zeigt sich im Augenhintergrunde ein hellweisslicher, zur Papille concentrisch gelagerter Streifen. Derselbe liegt in nächster Nähe des Sehnervenkopfes, denselben unten nasalwärts theilweise umkreisend. Ueber diesen Streifen ziehen sich die Netzhautgefässe hin, indem sie mit einer eigenthümlichen Biegung über ihn hinweglaufen. Dieser Streifen ist von feinem Pigment umrandet und an seinem inneren Ende ganz besonders stark pigmentirt. Weitere Veränderungen fehlen am Augenhintergrund. V. r. = Finger 2 m.

Ich möchte von dem oben erwähnten zickzackförmigen Linsenrand behaupten, dass derselbe traumatischen Ursprungs ist. Wenn die Linsenkapsel nicht mehr in normalem Verhältniss zur Linsensubstanz steht, sondern von dieser durch eine dazwischen liegende Schicht wässerigen Inhalts getrennt ist, so erscheint sie faltig, wie schon von Topolanski¹ beschrieben wurde. Wahrscheinlich ist die in unserem Falle gesehene eigenthümliche Form des Linsenrandes eine Folge der Abhebung der Linsenkapsel, welche einerseits auf Schrumpfung des Linsenkerns, andererseits auf die Lockerung der Zonula Zinnii zurückzuführen ist.

Was die Entstehung des Iriscoloboms unten anbelangt, so ist es sehr wahrscheinlich, dass die Iris nach hinten umgeklappt wurde (sog. Iris-Einsenkung), d. h. zwischen Linse und Ciliarkörper hindurch gegen den Glaskörper zu hineingebogen ist und sich auf die Oberfläche des Ciliarkörpers gelegt hat (Ammon²). Letzteres kommt ja allerdings nicht allzu häufig vor, doch ist es besonders bei Sphincterrissen mehrfach beobachtet worden; wahrscheinlich würde ein derartiges Umklappen noch leichter vorkommen, wenn Spincterrisse mit Iridodialyse zusammentreffen würden, dann wird es an der dem Risse gegenüber liegenden Seite vorkommen, da die Iris in dieser Gegend an Spannung eingebüsst hat. Es lässt sich auch denken, dass das untere Colobom eine Folge des Schlages ist, weil die Form des Coloboms genau zu der Richtung des Schlages stimmt.

An diesem Falle hat mich besonders die Richtung der Falten auf der vorderen Linsenkapsel interessirt, welche alle senkrecht zur Stossrichtung, d. h. von oben innen nach unten aussen liegen. Die Ursache hierfür ist wohl darin zu suchen, dass die Linsenkapsel an diesem Theil von der unverletzten Zonula Zinnii in engem Zusammenhange mit der Faltenbildung an der Linsenkapsel steht. Dann ist auch leicht zu begreifen, warum bei den so häufig vorkommenden Cataracten die Falten so selten zu finden sind, was ich bis jetzt durch die

¹ Graefe's Archiv f. Ophth. Bd. 41. III. S. 198.

² Graefe's Archiv f. Ophth. Bd. 1. II. S. 1855.

Praxis bestätigt gefunden habe (die Untersuchungen wurden stets mit der Zehender-Westien'schen Binocularlupe gemacht), im Gegensatz zu der Ansicht einiger Autoren (Topolanski etc.), die das Vorkommen der Falten bei Cataracta senilis als ziemlich häufig hinstellen. Wie Sattler sagt, finden sich solche Faltenbildungen regelmässig, wenn eine Kapseltrübung gleichzeitig vorhanden ist, also bei Cat. capsul. lent., die jedoch nur einen kleinen Bruchtheil der Fälle von Altersstar bildet.

Die Veränderungen des Augenhintergrundes sind ganz typisch für Chorioidealriss und bedürfen keiner weiteren Erläuterung.

Neue Instrumente, Medicamente etc.

Zur Behandlung des Trachoms.

Von Dr. Theodor Proskauer.

Eine gutbegründete Regel der Heilkunde verlangt, dass man nicht zu schnell allgemeine Schlüsse ziehen soll, wenn ein Mittel in einigen Fällen Erfolg gehabt hat. Diese Regel erleidet aber eine gewisse Einschränkung, wenn es sich um Erkrankungen äusserlich sichtbarer Theile handelt. Sieht man mit Augen, wie sich Schritt für Schritt Veränderungen heben, die erfahrungsgemäss in so überaus kurzer Zeit nie und nimmer verschwinden; so ist der heilende Einfluss des angewendeten Mittels erwiesen, auch wenn sich die Beobachtungen nur auf wenige Fälle beschränken. Das Causalitätsverhältniss liegt hier viel klarer zu Tage, als bei Erkrankungen innerer Organe; und eine Verallgemeinerung ist hier bei der Einfachheit der Verhältnisse viel eher gestattet. Es mag mir deshalb erlaubt sein, auf ein Behandlungsverfahren des Trachoms hinzuweisen, das ich eben nur in vereinzelt Fällen anzuwenden Gelegenheit gehabt habe. Dasselbe hat schnell ohne stärkere Reaction zu einer Beseitigung der krankhaften Neubildungen der Schleimhaut geführt, ohne tiefe Narben zu setzen. Es hat freilich den Fehler, dass das Medicament einen heftigen, brennenden Schmerz verursacht, der aber nur etwa eine Minute dauert. Er ist am geringsten, wenn die Bindehaut stark verändert ist, am grössten, wenn nur einzelne Follikel auf ihr stehen. Dieser Schmerz wird nur wenig gelindert, wenn man die kranken Theile vorher mit einer starken (8 proc.) EucaIn- oder besser CocaInlösung bestreicht. Einige Minuten nach dieser Procedur, die sich wegen der unzureichenden Wirkung vielleicht ganz erübrigt, wird eine 1 proc. Formaldehydlösung ganz leicht und rasch über die erkrankte Schleimhaut gepinselt. Es tritt sofort der schon erwähnte Schmerz ein, der aber nach 1 Minute regelmässig schwindet; das Auge ist stärker injicirt und thränt. Nach 5 bis 10 Minuten kann der Kranke das Auge wieder öffnen und seiner Wege gehen. Am nächsten Tage zeigt sich nur wenig Secret. Eine nennenswerthe Schwellung des Lides tritt nicht ein; im Gegentheil schwindet überraschend schnell eine solche, wenn sie vorher vorhanden war. Nur wenn man den Pinsel zu lange mit den erkrankten Theilen in Berührung gelassen oder zu stark aufgedrückt hat, kommt es zu einer stärkeren Reaction, und man muss das Auge einige Tage in Ruhe lassen. Hat man aber diesen Uebereffect vermieden, so kann man täglich eine solche Pinselung vornehmen. Schon in der ersten Woche sieht man die Follikel und Papillen kleiner werden. Am schnellsten schwinden die charakteristischen grauen Körner, weniger rasch die Papillen; und am langsamsten werden die festeren,

den Follikeln des Follikularcatarrhs gleichenden Körner beeinflusst. Diese Neubildungen schrumpfen in sich zusammen; ein Zellschorf ist nirgends zu beobachten. Ich habe im Verlauf von etwas mehr als 2 Wochen die Bindehaut glatt werden sehen, und ein beginnender Pannus wurde in seinem Fortschreiten aufgehalten. Mit dem Glatwerden der Schleimhaut ist natürlich noch keine vollkommene Heilung eingetreten. Es ist bekannt, dass die Körner noch in die tieferen Theile der Bindehaut hineinziehen, und dass selbst eine von Follikeln und Papillen freie und sogar eine nicht einmal mehr rein hypertrophische Schleimhaut noch nach Jahren Exacerbationen machen kann. Eine längere Beobachtung wird darüber Gewissheit geben, ob es sich empfiehlt, noch die glatte Bindehaut in der geschilderten Weise, aber mit einer schwächeren Lösung, oder mit Kupfer weiter zu behandeln. Soviel ist aber sicher, dass dieses Verfahren die Behandlungsdauer beträchtlich abkürzt, dass man den Kranken ambulant behandeln kann, ja dass er seinem Beruf in dieser Zeit nachgehen kann, und dass man keine Narben erzeugt, die später Retractionen der Lider bedingen.

Unser Büchertisch.

Neue Bücher.

Atlas der Ophthalmoskopie, von Dr. J. Oeller, Kgl. Hofrath, Privatdoc. au der Universität München. Dritte Lieferung, 15 Tafeln mit Text (deutsch und englisch). Wiesbaden, J. F. Bergmann, 1897.

A. Taf. IV. Excavatio physiologica. Arteria optociliaris. Während der letztgenannte Name für gewöhnlich eine Arterie bezeichnet, die aus der Aderhaut in die Netzhaut emportaucht (oder vielmehr emporzutauchen scheint, denn gewöhnlich kommt der Ast aus der Centralarterie, aber aus einer tieferen, hinteren Partie her); so ist hier ein Ast abgebildet, der sichtbar aus der Centralarterie hervorgeht und in die Aderhaut unterzutauchen scheint.

B. Taf. I. Neuritis optica mit zarten, hellen, punktförmigen Herden um den gelben Fleck. B. Taf. VIII. Atroph. n. opt., endart. r. t. i. (cerebrale Lues).

C. Taf. II. (Im Text Abschnitt I, Z. 16 lies 1897 statt 1890). Neuroret. album. C. Taf. VII. Fundus leucaemicus. C. Taf. XV. Atroph. n. opt. Oblit. vator. ret. (nach Erysipel). C. T. XV. Aneurysmata miliaria art. ret., Ausgang in Ret. prolif. C. T. XXV. Ret. pigm. D. IV. Choriorret., atroph. n. opt. D. XI. Staph. post. annulare, Chor. centr. D. XV. Scleros. vator. chor., atr. n. opt. [Die Sclerose der Aderhautgefässe ist auch nach meinen Beobachtungen weit häufiger und, wichtiger, als die meisten Lehrbücher ahnen lassen.] D. XVIII. Tumor chorioid. [Zweifelhafter Fall. Ich hätte die Enucleation nicht angerathen. Ich sah solche Bildungen schrumpfen und schliesslich nach vielen Jahren in reizlose Netzhautablösung übergehen.] D. XIX. Rupt. chor. D. XX. Dialysis et rupt. chor. [Dialysis soll Einriss, oder, unvollkommener Riss bedeuten, ein schlechter Name.] E. II. Colob. chor.

Der Atlas stellt ein Meisterwerk ersten Ranges dar, wie es nur erzielt werden kann, wenn ein vorzüglicher ärztlicher Beobachter gleichzeitig ein durchgebildeter Kunstmaler ist: was ja leider sehr selten vereinigt vorkommt. Nur Ed. v. Jäger's grosse Tafeln halten den Vergleich mit denen Oeller's aus, aber die Wiedergabe der letzteren ist vollkommener, entsprechend den Fortschritten, welche die Technik in den letzten 40 Jahren gemacht hat. H.

Gesellschaftsberichte.

1). Société d'ophtalmologie de Paris. Séance du 5. janvier 1897.

La conjonctivite subaiguë. — Étude clinique et bactériologique, par M. Morax.

Ich wähle den Namen „subacute Conjunctivitis“, um eine eigne Art von catarrhalischer Bindehautentzündung zu bezeichnen, die durch einen besondern Mikroorganismus bedingt ist und in Wirklichkeit eine specifische, übertragbare Krankheit darstellt. Klinisch zeichnet sich die subacute Conjunctivitis aus durch ihre Gutartigkeit, ihre lange Dauer, das doppelseitige Auftreten und die rasche Heilung unter dem Einfluss der Behandlung. Sie kann sich in jedem Lebensalter entwickeln, wird jedoch am häufigsten beim Erwachsenen und beim Greis angetroffen. Das erste Symptom besteht in einer Verklebung der Lidspalte beim Erwachen und in einer schleimig-eitrigen, mehr oder weniger reichlichen Absonderung an den Lidrändern und im innern Winkel. Zunächst auf ein Auge beschränkt, ergreift sie bald, d. h. meist 2 bis 3 Tage später, auch das andere. Die subjectiven Störungen sind nicht gross und bestehen meist nur in etwas Jucken und Beissen an den Lidrändern, in ein wenig Lichtscheu und Beschwerden während der Arbeit bei künstlichem Licht. Manchmal wird auch über Thränenströmen geklagt. Eigentliche Schmerzen bestehen nicht. Objectiv sieht man nur eine leichte Injection der Bindehaut und eine besonders in der Nähe der Winkel ausgeprägte erythematöse Röthung der Lidränder. Die subacute Conjunctivitis kann Wochen und Monate lang unverändert bestehen bleiben, bis eine geeignete Behandlung in einigen Tagen die Heilung herbeiführt. In der Mehrzahl der Fälle kommt man im Verlauf einer Woche mit Zinc. sulf. 1:40 zu diesem Ziele. — Betrachtet man das mit einer basischen Anilinfarbe gefärbte Bindehautsecret unter dem Mikroskop, so sieht man neben abgestossenen Epithelien und in der Theilung begriffenen Leukocyten einen ziemlich grossen Diplobacillus mit abgerundeten Enden in zahlreichen Exemplaren, der sich nach der Methode von Gram nicht färbt. Er lässt sich leicht isoliren auf den gewöhnlichen Nährböden, wenn man diesen menschliches oder thierisches Blutserum zusetzt, welches, wenn coagulirt, durch ihn verflüssigt wird. Auf peptonisirter Gelatine oder Bouillon ohne Serum entwickelt er sich nicht. Er entwickelt und hält sich nur bei einer Temperatur von 30—38°. Im Brutschrank lässt er sich Monate lang so erhalten. Auf die Bindehaut von Thieren überimpft, erregt er keinerlei entzündliche Reaction, während die Inoculation auf die menschliche Conjunctiva nach einem Incubationsstadium von 8 Tagen immer ein positives Resultat ergibt. In dem Secret der experimentell erzeugten Bindehautentzündung findet man wieder den geschilderten Diplobacillus, der sich übrigens auf der gesunden Bindehaut, wie wiederholte Untersuchungen bewiesen, nicht vorfindet.

Glaucome fondroyant et abolition persistante de la circulation rétinienne. — Considérations sur le rôle de la circulation intra-oculaire dans la pathogénie du glaucome, par M. Sulzer (de Genève).

1) Das Glaucom lässt sich nach den Grundursachen eintheilen in circulatorisches, vasculäres und nervöses Glaucom. 2) Allen Formen ist gemeinsam die Gefässdegeneration, die primär auftritt bei der zweiten Form, die secundär ist bei den beiden andern. Secundär kommt sie zu Stande durch eine Circulationsstörung in den Arterien und diese wiederum ist bei der ersten Form

bedingt durch das Missverhältniss zwischen intraocularem Druck und intraarteriellem Blutdruck und bei der dritten Form durch directen Nerveneinfluss. 3) Die circulatorischen, degenerativen und nervösen Störungen hängen gegenseitig von einander ab, so dass sie einander erzeugen und verstärken. So kommt es, dass es kein Glaucom giebt, das ausschliesslich circulatorisch oder nervös wäre, nur herrscht immer eine der geschilderten Ursachen vor. 4) Die Circulationsstörung spielt die Hauptrolle bei der Entstehung des Glaucoms. 5) Die glaucomatöse Excavation ist nicht einfach die mechanische Folge der Hypertonie. Sie ist vielmehr in erster Linie bedingt durch eine Degeneration der markhaltigen Nervenfasern der Papille in Folge ungenügender arterieller Circulation. In zweiter Linie wirkt dann auch der erhöhte intraoculare Druck auf die nun weniger widerstandsfähige Papille. 6) Vom therapeutischen Standpunkt aus ist es wesentlich, sich über die jedesmalige Grundursache des Glaucoms klar zu werden und über den Zustand der intraocularen Circulation. Ancke.

2) Königl. Aerzte-Verein in Budapest. (Orvosi Hetilap. 1897. Nr. 7.)

Pathogenese und Bedeutung der im Gefolge von Hirntumoren auftretenden Papillitis, von Emil v. Grósz.

Die diagnostische Wichtigkeit der Stauungspapille als allgemeines Symptom der Hirntumoren ist eine wohlbekannte Thatsache und kann Vortragender die Ansicht derer, die das Vorkommen derselben auf 95% und noch höher veranschlagen, nur bestätigen; denn nur selten finden wir eine Hirngeschwulst, welche während ihres ganzen Verlaufes den Sehnerv nicht in Mitleidenschaft zöge. Um so dunkler ist der Zusammenhang beider Affectionen, und doch ist nur von einer Klärung der Pathogenese zu hoffen, dass die Papillitis auch über den Sitz und die Art des Tumors nähere Aufschlüsse gebe. Die Lösung dieser Frage ist umsomehr zeitgemäss, als wir seit der Entwicklung der Hirn-Chirurgie nicht nur wissen, dass durch die Entfernung der Hirntumoren die Papillitis heilen könne, sondern die Erfahrung Horsly's, dass die einfache Eröffnung der Schädelkapsel das Verschwinden der Stauungspapille bewirken könne, Bestätigung fand.

Vortragender erörtert zunächst die bisherigen Erklärungen der Papillitis. Türk und Graefe leiteten dieselbe von dem auf den Sinus cavernosus ausgeübten Druck ab; Schmidt-Rimpler und Manz sehen in der Strangulation des Sehnervenkopfes die Ursache, welche durch das Eindringen von Liquor cerebrospinalis auf dem schon durch Schwalbe beschriebenen Wege in die Sehnervenscheiden zu Stande käme (Hydrops vaginae nervi optici); Parinaud hält das Hirnödem für die Ursache der Affection, welches durch den Hydrocephalus internus auch den Opticus afficire; Jackson, Brown Sequard und Benedict helfen sich mit der bequemen Reflexwirkung; Leber und Deutschmann supponiren entsprechend unseren gegenwärtigen Begriffen über die Entzündung einen irritirenden Einfluss und erklären die Papillitis aus einer descendirenden Neuritis und Perineuritis. Gowers und Kniess trachten die verschiedenen Erklärungen in Einklang zu bringen, aber weder ihnen, noch den neueren anatomischen Untersuchungen von Rochou-Duvigneaud, Elschmig und Uthoff, noch den Thierexperimenten von Schulten und Adamkiewicz ist es gelungen, die Frage zu klären. Um dies zu erreichen, führte Vortragender histologische Untersuchungen durch und untersuchte bis jetzt die Sehorgane dreier, an Hirntumoren verstorbenen Individuen. Zwei stammen von der Klinik des Prof. Karl v. Kétly, ein Fall von jener des Prof. v. Korányi; die

Augen wurden zur Untersuchung von dem Herrn Prof. Genersich und Pertik überlassen, und die bezüglichen Arbeiten im Laboratorium der Budapester Augenklinik durchgeführt.

Vortragender fand im ersten Falle ein reines Oedem und eine Strangulation eines Centralgefässes, im zweiten Falle traten die entzündlichen Erscheinungen in den Vordergrund, und im dritten liess sich eine hochgradige Perineuritis, Neuritis interstitialis und secundäre Sehnervenatrophie nachweisen.

Auf Grund dieses Resultates, sowie auf Grund der in der Literatur beschriebenen anatomischen Untersuchungen und Thierexperimente gewann Vortragender die Ueberzeugung, dass man die im Verlaufe von Hirntumoren auftretenden Papillitiden in zwei Gruppen scheiden müsse: die eine Form entsteht durch Stauung, die andere durch Entzündung. Dieser Unterschied fiel schon Graefe auf, er leitete jedoch erstere von den Hirntumoren, letztere von der Hirnhautentzündung ab. Die sich widersprechenden anatomischen Befunde bewogen den grössten Theil der Augenärzte, diese Unterscheidung fallen zu lassen.

Im Sinne dieser dualistischen Erklärung der Pathogenese der Papillitis würden die eigentlichen Tumoren die Stauungsform, der Tuberkel und das Gummia die entzündliche Form bedingen. Das Bild des Augenhintergrundes unterscheidet sich wahrnehmlich nur im Anfang, insofern im ersteren Falle die sich vorwölbende Papille durchscheinend ist und die Venen auffallend erweitert sind, im letzteren aber die Venen von einer Exsudatschichte bedeckt sind und der entzündliche Process auch auf die Netzhaut übergreift. Das Sehvermögen ändert sich bei der ersten Form gar nicht oder nur wenig, bei der zweiten geht dasselbe alsbald zu Grunde. In den späteren Stadien schwinden jedoch diese Unterschiede.

Die Beurtheilung der Localisation ist auf Grund der Papillitis zur Zeit mit Sicherheit nicht möglich, Vortragender weist nur darauf hin, dass Kleinhirntumoren vermöge des vom Tentorium cerebelli geleisteten Widerstandes, der Communication der Hirnventrikel und Behinderung der Blutcirculation sehr zeitlich eine Stauungspapille hervorrufen.

Schliesslich tritt Vortragender für die Berechtigung der palliativen Trepanation bei der Papillitis ein, und zwar auf Grund des heutigen Standpunktes der Chirurgie. Die Fälle von Horsley, Hahn, Albertoni und Brigatti, Tilling, Seydel und Taylor beweisen genügend, dass die Papillitis dauernd auch in dem Falle zu heilen sei, wenn der Hirntumor nicht entfernbar, ja sogar nicht auffindbar war. Dabei ist die palliative Trepanation durchaus nicht schädlich, ist sogar für eine spätere curative Trepanation von Nutzen.

Das bisher erreichte Resultat ist dem vereinigten Wirken der Neurologen, Chirurgen und Ophthalmologen zu verdanken, und wollen wir von demselben noch weitere, grössere Erfolge hoffen!

Referate, Uebersetzungen, Auszüge.

- 1) Heilung höchstgradiger Kurzsichtigkeit nebst Angabe einer leichtfasslichen Methode zur schnellen Berechnung der Achsenlänge, optischer Constanten des Auges und Bildgrösse, von Dr. Fukala in Wien. (Leipzig und Wien, Franz Deuticke, 1896.)

Fukala begründet im ersten Theile seines Buches die Bedeutung der Operation stärkster Myopie durch Zusammenstellung der Beschwerden höchstgradig Kurzsichtiger und der Ergebnisse einer grossen Zahl bisher ausgeführter

Operationen. Genügend corrigirende Gläser werden nicht getragen, weil die kleineren Netzhautbilder den Patienten das Gefühl geben, die Gegenstände in einer grösseren Entfernung zu sehen, als es der Wirklichkeit entspricht, wodurch das Gefühl der richtigen Projection verloren geht.

Fukala setzt für das Alter, bis zu dem die Operation zulässig ist, keine scharfe Grenze; Bedingung ist, dass die Sehschärfe mindestens $\frac{1}{10}$ beträgt. Complicationen seitens der Chorioidea sind eine Gegenanzeige, wenn sie einen höheren Grad erreichen. Verf. spricht sich für Operation an beiden Augen aus. Sein Verfahren besteht in Zerstückelung der Linse mit einem schmalen Graefe'schen Messerchen, der die Extraction nach Eintritt von Reizungserscheinungen folgt. Das operirte Auge zeigt meist eine erhebliche Besserung des Sehvermögens und oft Stillstand im Fortschreiten der Kurzsichtigkeit. Krankhaft disponirte Augen machen davon eine Ausnahme. Auch das Vorkommen von Netzhautablösung nach der Operation führt Verf. auf solche Prädisposition zurück; der Eingriff sei dafür nicht verantwortlich zu machen, die Ablösung „würde gewiss auch ohne die Operation eingetreten sein“. (?)

Im zweiten Theile des Buches ist der Versuch gemacht, für die Berechnung der optischen Grössen des Auges eine Anweisung zu geben. Spiro..

2) Die Verbreitung des Trachoms in Ungarn und das behördliche Vorgehen gegen dasselbe, von Prof. Dr. N. Feuer, Landes-Sanitäts-inspector in Budapest. (Stuttgart, Ferdinand Enke, 1897.)

In Ungarn ist, meist auf Feuer's Veranlassung, ein „Trachomdienst“ organisiert, der es ermöglichen soll, jeden Trachomfall festzustellen und seine Behandlung zu sichern. Zu diesem Zwecke sind zunächst Anordnungen getroffen, die für das ganze Land Geltung haben. Sie bestehen hauptsächlich in regelmässiger Untersuchung von Schulen, von Fabrikpersonal, aller aus dem activen Dienst heimkehrenden Soldaten, aller den Ort verlassenden oder zuziehenden Arbeiter. Die so ermittelten Kranken werden sofort in ambulatorische, eventuell Krankenhausbehandlung gebracht. Schärfer sind die Massnahmen für bereits inficirte Gegenden. Taucht in einer Gegend der Verdacht auf Trachom auf, so wird zunächst eine „orientirende“ Untersuchung vorgenommen, bei der von jeder Familie des Ortes mehrere Mitglieder vorgeführt werden. Ergiebt sich hierbei in drei bis vier Familien Trachom, so wird die gesammte Bevölkerung untersucht. Diese „allgemeine“ Untersuchung findet in Trachomgegenden jedes Jahr von Neuem statt, die Fehlenden werden später untersucht.

Für ärztliche allgemein freie Behandlung sorgt die Regierung; nöthigen Falls durch Anstellung besonderer „Trachomärzte“.

Im Bericht belegt Verf. die grosse Betheiligung des Heeres an der Verbreitung des Trachom mit Zahlen, wobei Ungarn besonders durch galizische Truppen inficirt erscheint. Rasse, Bodenbeschaffenheit, Höhenlage bedingen nach des Verf.'s Erfahrungen keinen Unterschied in der Empfänglichkeit.

Es folgen statistische Daten für 1895. Doch weist Feuer darauf hin, dass die „allgemeine Untersuchung“ nur unvollständig durchzuführen ist, zumal in grösseren Gemeinden, wo die Untersuchung überhaupt nicht obligat ist. Es sind nur Gemeinden angeführt, in denen mehr als 5 Trachomkranke sich befanden.

Es ergiebt sich, dass von einer in Einzelziffern aufgeführten Bevölkerung von 3,086,390 Einwohnern 27,921 trachomkrank, 7713 trachomverdächtig waren.

Spiro.

3) Étude de Géographie ophtalmologique sur le trachome. Rapport à la Société Française d'Ophtalmologie par le Docteur Chibret de Clermont-Ferrand. Paris, G. Steinheil éditeur, 1896.

Chibret, von der „Société Française d'Ophtalmologie“ beauftragt, eine Sammelforschung über die geographische Verbreitung der Augenkrankheiten in Gang zu bringen, erstattet seinen Bericht über den Verlauf der Forschung und ihre Ergebnisse.

Er glaubte das Gebiet auf das Studium des Trachom beschränken zu müssen und legte seinen Mitarbeitern drei Fragen zur Beantwortung vor: 1. nach der Ursache der Krankheit, 2. nach der Disposition (Rasse, Beschäftigung, Ernährung, körperliche Veranlagung), 3. nach den meteorologischen Bedingungen.

Zunächst versicherte er sich der Mithilfe zweier Autoritäten auf dem Gebiet der Geographie der Augenleiden, Prof. Hirschberg's in Berlin und des Dr. Swan M. Burnett in Washington. Von den 17 ihm offiziell zugetheilten Mitarbeitern antworteten nur zwei, die meisten Arbeiten wurden Chibret freiwillig auf seine Bitte gesandt. Chibret fasst die Ergebnisse dahin zusammen, dass als Ursache des Trachom die meisten Beobachter ein Bacterium annehmen. Dementsprechend wird die Uebertragbarkeit allgemein zugegeben, ebenso allgemein die Conj. follicularis vom Trachom unterschieden. Des Berichterstatters persönliche Ansicht geht dahin, den Frühjahrscatarrh als abgeschwächte Formen des Trachom aufzufassen, und er verteidigt dies gegen Samelsohn.

Zur Frage der Disposition resumirt Chibret, dass die Rasse bestimmt Immunität gegenüber der Körnerkrankheit verleihen kann. Die Neger besäßen solche Immunität, gegenheilige Beobachtungen seien an unreinen Negerstämmen gemacht worden. Ebenso relativ immun seien die Celten(?) des Broca'schen Typus, absolut immun die Indianer in Canada(?), dagegen sehr empfänglich die gelbe Rasse.

Die Uebertragungsfähigkeit schwächt sich ab in dem Maasse, wie die Empfänglichkeit der Völker abnimmt. Höhenlage und geographische Breite zeigen wichtigen Einfluss. Zweifelhaft blieb in den Berichten der Einfluss der Beschäftigung, wenig eingegangen wurde auf den der Ernährung und körperlichen Anlage, doch ungenügende Nahrung und lymphatische Veranlagung als prädisponirende oder erschwerende Umstände allgemein hingestellt.

Die meteorologischen Verhältnisse spielen eine untergeordnete Rolle. Das Höhen- und Seeklima setzen die Empfänglichkeit herab, Hitze, Trockenheit erhöhen sie im allgemeinen.

Es folgen nun die Einzelberichte, denen vorausgeht:

Geschichtliche Einleitung zur Geographie des Trachom, von J. Hirschberg.

Im Anschluss an den Versuch die geographische Vertheilung des Trachom, dieser wichtigsten Volkskrankheit von allen Augenleiden, auf dem Erdball kennen zu lernen, giebt Verf. ein Bild des Zustandes in früherer, geschichtlicher Zeit.

Im alten Culturland Aegypten hat man schon vor mehr als 3400 Jahren, wie der Papyrus Ebers beweist, der Augenheilkunde besondere Beachtung gewidmet, wohl auch die Körnerkrankheit gekannt und behandelt. Doch kein Beweis ist erbracht, dass damals eine ungewöhnliche Verbreitung der Krankheit bestanden, erst 1580 stellte Prosper Alpinus den Zustand der Augen im

Lande als so trostlos fest, wie er heute ist. Verheerende Krankheiten (Pest des Justinian 532 n. Chr.), Niedergang der Cultur und damit besonders der Wasserbaukunst änderten das Land und verkehrten seinen guten gesundheitlichen Ruf in das Gegenteil.

An der Hand von Quellencitaten weist Verfasser ferner nach, dass bei den alten Griechen und Römern das Trachom eine gewöhnliche, gut gekannte Krankheit war, stärker verbreitet, als man bisher unterschätzend annahm, so dass man eine fast gleichmässige Vertheilung der Erkrankung in den, alten Culturländern folgern kann.

Den folgenden eigentlichen Berichten haftet mit wenigen Ausnahmen ein von Chibret gebührend gewürdigter Mangel an, es ist die häufige Verwendung allgemeiner Ausdrücke statt übersichtlicher Zahlen.

Distribution du trachome par race et par pays dans les États-Unis d'Amérique, par Swan M. Burnett, M. D. Ph. D. Washington, D. G.

Burnett, in seinem Sammelbericht, von 13 Collegen aus verschiedenen Theilen des Landes unterstützt, hebt die Immunität der Schwarzen gegenüber dem Trachom hervor. Er selbst sah in Washington, dessen Bevölkerung zu einem Drittel aus Negern besteht, unter 10000 Augenkranken in 15 Jahren nur 6 Neger an Trachom erkrankt. White (Richmond) bei einer „grossen“ Negerbevölkerung unter 11000 Augenkranken 1mal Trachom bei einem Neger. Savage (Nashville) unter einer Bevölkerung von 30% Negern niemals ein Fall von Trachom bei einem solchen, während es bei den Weissen allgemein ist. U. s. m. Dies alles, obwohl die Neger unter sehr schlechten hygienischen Bedingungen leben. Die Indianer sind häufig ergriffen.

Die Höhenlage zeigt keinen Einfluss, Trachom wurde 5000, selbst 10000 Fuss über dem Meeresspiegel beobachtet. Ebenso wenig ergab die geographische Breite Verschiedenheiten.

Le trachome au Canada, par Foucher (Montréal).

Foucher beobachtete unter 13865 Augenkranken 499 Fälle von Trachom (Montréal). Er hält die Krankheit für verwandt der Tuberkulose und betont die völlige Immunität der Indianer Canadas im Gegensatz zu früheren Beobachtungen Burnetts über die Häufigkeit des Trachom bei den Indianern des Südens. Die russischen Mennoniten in Manitoba, die unter sehr schlechten Bedingungen leben, sind stark heimgesucht. Das Seeklima schützt gegen das Trachom.

Le trachome en Suisse, par le Dr. Sulzer (de Genève).

Die Schweiz ist immun gegen Trachom. Bei der Verschiedenheit des Klimas, der Rassen verdankt sie dies wohl der Höhenlage. Schweizer nehmen im Auslande Trachom an, doch heilt dies, sobald sie zurückkehren.

Le trachome en Belgique, par le Professeur Venneman (de Louvain).

Venneman hält das Trachom für die besondere Art der Reaction der Conjunctiva gegen Entzündungserreger bei lymphatischen Individuen, wie sie in Belgien häufig sind.

Verschiedenheit der Rasse ergibt keine verschiedene Empfänglichkeit. Beschäftigung, bei der vegetabilischer oder animaler Staub hervorgerufen wird, setzt die Widerstandsfähigkeit herab, dagegen sind die Bergleute, die in Mineralstaub arbeiten, besser geschützt.

Im allgemeinen üben die hygienischen Lebensbedingungen grossen Einfluss.

Le trachome en Hongrie, par le Dr. Feuer (de Buda-Pesth).

Es giebt in Ungarn 30000 Trachomkranke, die Mehrzahl unter der Landbevölkerung. Rasse, Bodenbeschaffenheit ergeben keine Unterschiede. Ungünstige Lebensweise zeigt keinen Einfluss, die Zigeuner sind trotz derselben fast immun, wohl weil sie sich isolirt halten und den Gebrauch des Handtuches, das so oft Uebertragungsmittel ist, nicht kennen.

Le trachome à Varsovie et dans le Royaume de Pologne, par le Dr. Kamocki, médecin à l'Institut ophtalmique de Varsovie.

Kamocki beobachtete unter 29327 Augenkranken in 5 auf einander folgenden Jahren 3592 Fälle von Trachom ($12,24\%$) und 630 Fälle von Follicularcatarrrh ($2,14\%$). Das flache Land zeigte stärkere Betheiligung; besonders stark ist die jüdische Bevölkerung ergriffen¹ ($14,16\%$ gegen $11,71\%$).

Grosse Zahlenreihen liefert der officielle Sanitätsbericht der russischen Armee für 1892.

Die Totalziffer der Trachomkranke betrug 58369 oder $66,9\%$ des ganzen Bestandes, davon entfallen auf den Heeresbezirk Warschau allein 12877 oder $71,6\%$ des Bestandes. Im Sommerlager wurden 9200 Mann untersucht, davon waren $15,1\%$ Trachomkrank und zwar $19,4\%$ der alten, 6% der neuen Soldaten, Ziffern, die die Wichtigkeit der Verbreitung der Krankheit durch das Heer kennzeichnen.

Im einzelnen hatten 16 Regimenter und Bataillone mehr als 20% Augenkranken (Brest-Litowsk $33,6\%$); 39 zwischen 20 und 10% und nur 13 weniger als 10% .

Le trachome à l'île de Cuba, par le Dr. Santos Fernandez (de la Habana).

Santos Fernandez beobachtete in 21 Jahren unter 30000 Augenkranken 876 Trachomkranke in Cuba. Er schliesst, abgesehen von der relativen Immunität der Neger, dass Abschwächung und Verminderung der Krankheit den guten klimatischen Verhältnissen der Insel zu danken seien.

Discussion.

M. de Gouvea wendet sich gegen die behauptete Immunität der Neger. In Südamerika träte bei der gleichen Negerrasse wie in Nordamerika die Betheiligung der Schwarzen am Trachom in den Vordergrund.

M. Abadie, M. Pechdo, M. Galezowski bestreiten ebenfalls, dass die Rasse-Immunität verleihe und weisen auf die Wichtigkeit des Contagiums und schlechter Lebensbedingungen hin.

M. Truc hält das Küstenklima nicht für einflussreich.

M. Sulzer giebt Zahlen aus den letzten 4 Jahren in der Schweiz. Unter 3200 Kranken litten 15 an Trachom, alle diese stammten aus dem Auslande.

M. Chibret erklärt im Schlusswort nur von relativer Immunität der Neger, die 4mal weniger von Trachom befallen würden, als die Weissen, gesprochen zu haben. Bei gleich günstigen Bedingungen wie in Nordamerika würde sich das auch in Südamerika zeigen. Er wendet sich abschliessend gegen die anderen Einwände.

Spiro.

¹ Sie consultirt mehr! H.

Vermischtes.

1)

Andreas Anagnostakis,

geb. 1826 auf Kreta, gest. 1897 zu Athen.

In einem Gebirgsdorf Kretas wurde A. Anagnostakis im Jahre 1826 geboren, musste aber früh mit den Seinigen, die einer durch Kühnheit und Freiheitssinn ausgezeichneten Sphakiotenfamilie angehörten, vor den Türken und den Schaaren Mehemet Ali's nach Syra flüchten, das auch heute noch, nächst Athen, den zweiten Bildungsmittelpunkt von Griechenland darstellt. Hier besuchte A. das Gymnasium, dann studirte er Heilkunde zu Athen und wirkte zunächst als Landarzt. Wegen seiner grossen Begabung wurde er 1851 auf Kosten der Königin Amalie nach Paris und Berlin gesandt und arbeitete, dort unter Desmarres und Sichel, hier unter A. v. Graefe.

Mit gleicher Vollendung beherrschte er die französische und die deutsche Sprache wie das klassische Griechisch. Im Jahre 1854 wurde er Vorsteher der Augenklinik zu Athen, 1856 Professor der Augenheilkunde und entfaltete als Lehrer und Augenarzt eine segensreiche Wirksamkeit; ja er ist einer der Hauptbegründer der neueren hellenischen Bildung auf dem Gebiet der Heilkunde und Naturwissenschaft geworden, nicht bloss Rector der Universität, Vorsteher der ärztlichen und gelehrten Gesellschaften, sondern auch Präsident der Akademie, die allerdings ja ein herrliches, altklassisches Marmorhaus (von einem Wiener Baumeister errichtet), aber — noch keine Akademiker besitzt. Entsprechend seinen Idealen eines grossgriechischen Reiches erstreckte er seine Praxis bis auf die griechischen Colonien in Byzanz und in Alexandrien. Leider musste er, nach der unerquicklichen Politik des heutigen Hellas, bei dem Sturz seines Freundes Trikupis, die Augenklinik an einen Candidaten der Gegenpartei abgeben.

Seine hauptsächlichsten Schriften sind die folgenden: 1) *Essai sur l'exploration de la rétine sur le vivant au moyen d'un nouvel ophtalmoscope*¹, Paris 1854. 2) *Remarques pratiques sur le traitement chirurgical de l'entropion et du trichiasis*, 1857. 3) *De l'ophtalmologie en Grèce et en Egypte*, Bruxelles 1858. 4) *Mélanges ophtalmologiques*, Athènes 1861. 5) *Contributions à l'histoire de la chirurgie oculaire chez les anciens*, 1872. 6) *Encore deux mots sur l'extraction de la cataracte chez les anciens*, 1878. 7) *Περὶ τῶν ὀφθαλμικῶν παθῶν*, 1871. 8) *Μελέται περὶ τῆς ὀπτικῆς τῶν ἀρχαίων*, 1878. 9) *Περὶ τῆς πνευματικῆς προόδου τοῦ Ἑλληνικοῦ ἔθνους*, 1875. 10) *Die antiseptische Methode bei den Alten*, Athen 1889.

Anagnostakes war ein prachtvoller, liebenswürdiger Mensch. Seit 1867, wo er, um A. v. Graefe's Star-Schnitt bei dem Meister zu studiren, wieder nach Berlin gekommen war, verband uns Gastfreundschaft, die er in echt hellenischer Weise 1886 wie 1890, als ich ihn in Athen besuchte, mir zu Theil werden liess.

Ich kann nicht schliessen, ohne ihm und den Seinen das folgende Distichon zu widmen:

Γαλήνου τὸν ὅψι φανείς διάδοχος ἦλθες
Ἑλλάδι καὶ θρηγῇ μοῖραν ἐλὼν θανάτου.

Hirschberg.

¹ Der Name Ophthalmoskop ist dem deutschen Augenspiegel in Frankreich von einem Griechen gegeben worden. Ophthalmoskopie hiess die Untersuchung des Auges schon bei Himly I, 16. (1817.)

2) Der Herausgeber bittet freundlichst jeden seiner Leser, auf einer Postkarte ihm mitzuthellen, wie viele Fälle von Trachom er auf 1000 Augenkranke beobachtet.

3) 69. Versammlung deutscher Naturforscher und Aerzte
in Braunschweig am 20.—25. September 1897.

Braunschweig, im März 1897.

Die unterzeichneten Mitglieder des Vorstandes der Abtheilung für Augenheilkunde beehren sich, die Herren Fachgenossen zu der vom 20.—25. September hier stattfindenden Jahresversammlung ergebenst einzuladen. Wir bitten, Vorträge und Demonstrationen spätestens bis Mitte Mai bei einem der Unterzeichneten anmelden zu wollen. Der Einführende: Dr. med. Eugen Ferge, Augenarzt, Wilhelmi-Thorpromenade 6. Der Schriftführer: Dr. med. Otto Lange, Augenarzt am Herzogl. Krankenhause, Petri-Thorpromenade 30 part.

Im Anschluss an die Versammlung deutscher Naturforscher und Aerzte wird in Braunschweig eine Ausstellung von wissenschaftlichen Objecten und Apparaten stattfinden.

4) Bruxelles, Secrétariat général: rue de l'association no. 56.

La 2^e conférence internationale, concernant les services sanitaires et l'hygiène des chemins de fer et de la navigation, se réunira à Bruxelles, au mois de septembre prochain.

5) XII Congrès International de Médecine.
Section d'Ophthalmologie.

Moscou, 19—26 août 1897.

Monsieur et cher Confrère!

Le Comité d'organisation de la Section d'Ophthalmologie au XII Congrès International de Médecine à Moscou est heureux de vous faire savoir, qu'à la date du 25 Mars 1897 les communications et rapports suivants sont déjà assurés à la section:

I. Questions proposées par le Comité (thèmes de programme):

1. Prof. von Hippel (Halle a. S.): „Ueber die operative Behandlung der hochgradigen Myopie“. 2. Dr. Fukala (Wien): „Der gegenwärtige Stand der Myopie-Operationen“. 3. Prof. Uthoff (Breslau): Ueber die Bakteriologie der Hornhaut- und Bindehautentzündungen. 4. Prof. Reymond (Turin): „Valeur thérapeutique des injections sousconjonctivales“. 5. Prof. Hirschberg (Berlin): „Die Bekämpfung der Volkskrankheit Trachoma“. 6. Prof. Kühnt (Königsberg): „Zur Therapie des Trachoms“. 7. Prof. Knapp (New-York): „La nature et le traitement mécanique de la conjonctivite granuleuse“. 8. Prof. Rählmann (Juriew-Dorpat): „Ueber den Heilwerth der verschiedenen Behandlungs-Methoden bei Trachom“. 9. Priv.-Doc. Niesnamoff (Charkow): „Principien der gegenwärtigen chirurgischen und therapeutischen Behandlung des Trachoms“.

II. Communications annoncées sur d'autres thèmes:

1. Dr. Nieden (Bochum): „Ueber den Einfluss der Anchylostomiasis auf das Auge“ (mit Demonstration). 2. Dr. Javal (Paris): „La prescription des verres doit tenir compte des variations soit favorables, soit défavorables, que

peut subir la réfraction sous l'influence des verres correcteurs". 3. Dr. de Wecker (Paris): „Guerison artificielle et spontanée du décollement de la rétine". 4. Prof. Reymond (Turin): „Les erreurs de projection du champ visuel dans le strabisme et leur correction éducative". 5. Prof. Magnus (Breslau): „Die Entwicklung der verschiedenen Starformen". 6. Prof. Stilling (Strassburg i. E.): „Ueber die Faserkreuzung im Chiasma" (mit Demonstration). 7. Dr. Meyer (Paris): „Asepsie et antisepsie dans la pratique ophtalmologique". 8. Dr. Parinaud (Paris): „La vision binoculaire". 9. Prof. Pagenstecher (Wiesbaden): „Ueber die Behandlung der Asthenopie". 10. Dr. Fukala (Wien): Thema vorbehalten. 11. Dr. Chibret (Clermont-Ferrand): „La ponction sclero-cyclo-irienne dans le traitement chirurgical de glaucome". 12. Dr. Galezowsky (Paris): „Glaucome et syphilis oculaires". 13. Prof. Nuel (Liège): „L'amblyopie toxique n'est pas primitivement une névrite interstitielle du nerf optique, mais une maladie de la macula lutea". 14. Prof. Knapp (New-York): „Considerations sur les opérations de cataracte basées sur une statistique étendue d'observations nouvelles et inédites". 15. Prof. Schmidt-Rimpler (Göttingen): „Zur Entstehung der Netzhaut-Abösungen". 16. Prof. Angelucci (Palermo): „Le rôle de la III. paire dans les mouvements pupillaires". 17. Prof. Angelucci (Palermo): „La peinture des peintres daltoniens". 18. Prof. Kuhnt (Königsberg): „Ein Beitrag zur Anatomie der menschlichen Orbita". 19. Prof. Kuhnt (Königsberg): „Beziehungen zwischen den Erkrankungen der Nebenhöhlen der Nase und dem Sehorgan". 20. Prof. Hirschmann (Charkow): „Ueber Abhängigkeit einiger pathologischer Prozesse im Auge von der Störungen vasomotorischer Nerven". 21. Prof. L. Bellarmino (St.-Petersbourg): „Sur le tatouage de la cornée". 22. Prof. L. Bellarmino (St.-Petersbourg): „Organisation des mesures prises en Russie contre la cécité et les affections oculaires par la „Société Marie au profit des aveugles". 23. Dr. Wagner (Odessa): „Statistik und operative Heilung des Glaucoms". 24. Prof. Th. Ewetzky (Moscou): „Zur Pathologie der Retinitis albuminurica". 25. Priv.-Doc. S. Golovine (Moscou): „Recherches sur le poids spécifique de l'humeur aqueuse". 26. Priv.-Doc. S. Golovine (Moscou): „Traitement chirurgical des affections du sinus frontal". 27. Dr. Noischevsky (Dvinsk): „L'ataxie optique et polyopie monoculaire". 28. Priv.-Doc. Mitvalsky (Prag): „Zur Pathologie der Thränenwege" (en russe, le résumé en allemand). 29. Derselbe: „Sur une inflammation tarso-conjonctivale". 30. Prof. von Michel (Würzburg): „Pathologisch-anatomische Veränderungen der Netzhaut". 31. Mlle. Katherine Kostalsky M. D. (Moscou): „Ueber hyaline Kugeln bei Trachom". 32. Dr. Norman-Hansen (Copenhague): „Études sur la contusion de l'œil". 33. Prof. Pflüger (Bern): „Ueber Verhütung des Prolapsus iridis bei der Extractio simplex des Altersstares".

Le Comité prie instamment M. M. les rapporteurs de bien vouloir adresser à M. le Prof. A. Krukow (Moscou, Clinique Ophtalmologique), aussitôt qu'il leur sera possible et pas plus tard que le 1 juin 1897, les résumés succincts de leurs communications, afin que la publication de ces résumés puisse avoir lieu à temps.

Les gérants: Prof. A. Krukow. Prof. Th. Ewetzky.

Le Secrétaire: Priv.-Doc. S. Golovine.

Um Einsendung von Separatabdrücken wird gebeten.

Verlag von Veit & Comp. in Leipzig. — Druck von Metzger & Wittig in Leipzig.

Centralblatt

für praktische

AUGENHEILKUNDE.

Herausgegeben von

Prof. Dr. J. Hirschberg, Geh. Med.-Rath, in Berlin.

Unter ständiger Mitwirkung der Herren Dr. ANGEN in München, Dr. BREGER in Paris, Prof. Dr. BIRNBACHER in Graz, Dr. BRADLEY in London, Prof. Dr. H. COHN in Breslau, Doc. Dr. CL. DU BOM-REYMOND in Berlin, Dr. DAHRENSTADT in Herford, Doc. Dr. E. EMMERT in Bern, Dr. GIESBERS in Berlin, Prof. Dr. GOLDWISCHER in Budapest, Dr. GORDON NORRIS in Kopenhagen, Prof. Dr. HORSTMANN in Berlin, Dr. LEUCONIS in Smyrna, Prof. H. KNAPP in New York, Prof. Dr. KRÜCKOW in Moskau, Dr. KUTHE in Berlin, Dr. LANDAU in Coblenz, Prof. Dr. MACHUS in Breslau, Sarg. Capt. F. P. MAYNARD in Calcutta, Dr. MICHAELSEN in Göttingen, Dr. VAN MILLINGEN in Constantinopel, Dr. MOLL in Berlin, Prof. Dr. J. MUNK in Berlin, Dr. NEUBURGER in Nürnberg, Dr. PELTZOHN in Hamburg, Doc. Dr. PESCHEL in Turin, Dr. PUSTSCHER in Kagenfurt, Dr. M. REICH in Charkow, Dr. SCHERR in Oldenburg, Prof. Dr. SCHENKEL in Prag, Doc. Dr. SCHWAB in Leipzig, Dr. SPIRO in Berlin, Dr. STIEL in Köln.

Monatlich ein Heft. Preis des Jahrganges 12 Mark. Zu beziehen durch alle Buchhandlungen des In- und Auslandes und die Postanstalten des Deutschen Reiches.

Juni. Einundzwanzigster Jahrgang. 1897.

Inhalt: Originalmittheilungen. I. Zwei Fälle cystischer Erweiterung von Knochenhöhlen am Eingange der Orbita. Von Dr. L. Steiner in Soerabaya (Java). — II. Ueber Blindheit und Augenkrankheiten in Argentinien. Von Dr. Otto Wernicke, Augenarzt in Buenos Aires.

Klinische Beobachtungen. I. Glaskörperblutung bei jugendlichen Individuen, Gefäßveränderungen, von Dr. Fischer in Dortmund. — II. Metastatische Ophthalmie, von Denselben. — III. Stirnlappen, von Denselben. — IV. Nucleare Oculomotoriuslähmung, Panasche Ptoxis-Operation, von Dr. J. Bistis in Constantinopel.

Neue Bücher.

Referate, Uebersetzungen, Auszüge. Ueber die Beziehungen der Krankheiten des Kindesalters zu den Zahnkrankheiten, von H. Neumann.

Journal-Uebersicht. I. A. v. Graefe's Archiv f. Ophthalmologie. XLII. 4. — II. Zehenders's klinische Monatsblätter für Augenheilkunde. 1897. Februar-März. — III. La clinique ophtalmologique. 1897. Nr. 1. — IV. Orvosi Hetilap „Szemészet“. 1896. Nr. 4—6.

Vermischtes. Nr. 1—5. (Congress in Moskau.)

Bibliographie. Nr. 1—6.

I. Zwei Fälle cystischer Erweiterung von Knochenhöhlen am Eingange der Orbita.

Von Dr. L. Steiner in Soerabaya (Java).

I. Cystische Erweiterung der Stirnhöhle.

Im Mai 1894 bat der Javane S., ein älterer Mann, um meine Hülfe wegen einer grossen Geschwulst oberhalb des rechten Auges, die in den letzten 3 Jahren langsam und ohne Schmerzen gewachsen war und nach

und nach das Auge ganz verdeckt hatte. Beschwerden von Seiten der Nase hatten angeblich nicht bestanden. Die Schleimabscheidung derselben war immer normal und die Athmung durch das rechte Nasenloch stets frei gewesen. Das Auge hatte nie gethränt. Von einem etwa stattgefundenen Trauma wusste der Pat. nichts. An Kopfschmerzen hatte er nicht gelitten.

Ich fand Folgendes: Ueber dem rechten Auge eine regelmässig halbkugelige Geschwulst, die etwas oberhalb der Mitte der Stirn beginnt, unten sich in dem Oberlide, das fast ganz in derselben aufgegangen ist, verliert und das Auge verdeckt, so dass dasselbe vom Pat. nicht geöffnet

werden kann. Nach innen überragt sie die Mitte der Stirn um etwa 1 cm, aussen endet sie 3 cm einwärts vom äusseren Orbitalrande. An der Basis misst ihr Durchmesser überall 6 cm. Die Kuppe überragt um etwa 3 cm die entsprechende Stelle der anderen Schädelhälfte. Die Geschwulst stellt das ganze Gesicht in sehr auffallender Weise. (Die beigegebene Photographie, Fig. 1, ist nach einem Gypsabgüsse angefertigt worden.) Die Oberfläche derselben ist regelmässig rund, die Consistenz überall gleich, prall elastisch, ohne Fluctuation. Die Haut lässt sich überall über dem Tumor verschieben. Am Rande desselben fühlt man das Stirnbein, das sich scharf von ihm absetzt. Der untersuchende Finger kann aber nirgends zwischen dem Knochen und der Geschwulst eindringen. Zwischen dem Augapfel

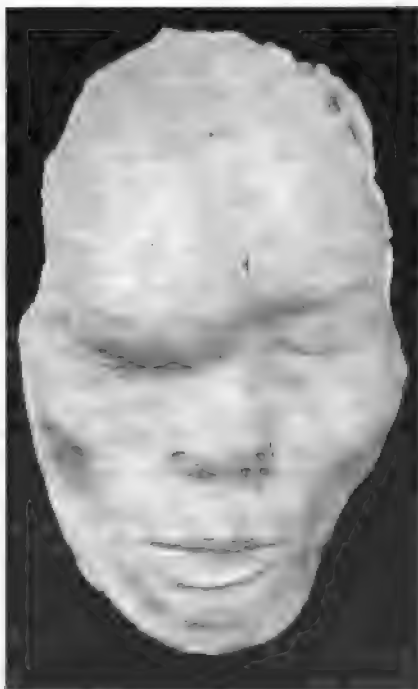

Fig. 1. Cystische Erweiterung der Stirnhöhle.

und der Geschwulst ist kein Knochen zu fühlen. Hebt man das obere Augenlid in die Höhe, so sieht man das Auge und die Bindehaut, welche, abgesehen von einer leichten Conjunctivitis und einem beginnenden Pterygium, nichts Besonderes zeigen. Die Augenbewegungen und die Sehschärfe sind erhalten. Das Auge thränt nicht. In der Nase finde ich keine Abweichungen. Die Athmung durch dieselbe ist frei.

Es wurde die Diagnose auf eine cystische Erweiterung der Stirnhöhle gestellt und zur Sicherung derselben eine Punction mit dem Apparate von POTAIN vorgenommen. Es entleerten sich 150 g chokoladefarbigem, zähem Schleime. Danach sank die Haut unter die Oberfläche des Schädels ein,

und man konnte an Stelle der früheren Geschwulst eine tiefe kugelige Delle abtasten.

Nachdem die Cyste sich wieder gefüllt hatte, wurde sie am folgenden 1. Juni operirt. Die Haut wurde durch einen horizontalen, leicht nach oben convexen Schnitt in der Augenbraue getrennt von der vorderen Cystenwand, an welcher sie überall ziemlich fest haftete, abpräparirt und nun die Cyste gespalten. Es entleerte sich dieselbe braune schleimige Flüssigkeit, wie früher bei der Punction. Man konnte jetzt Folgendes feststellen. Ueber der Orbita eine kugelige Depression des Stirnbeines, deren Durchmesser am Eingang circa 4 cm, deren Tiefe 3—5 cm beträgt. Den Uebergang in das Stirnbein bildet überall ein scharfer Knochenrand. Der obere Orbitalrand endet aussen an der Cyste mit einer vorspringenden Ecke. Im Dache der Orbita ist vorn innen ein grosser Knochendefect, durch welchen sie mit der Cystenhöhle breit zusammenhängt, so dass man von dieser aus den Inhalt der Augenhöhle, namentlich den vorderen Theil des Augapfels, bis über dessen Mitte hinaus, bequem abtasten kann. Am Rande des Defectes ist der erhaltene Theil des Orbitaldaches als scharfer Rand durch die Weichtheile hindurch fühlbar. Die Cyste ist von einer glänzenden röthlich-weissen Membran ausgekleidet, welche überall fest am Knochen haftet und mit dem Periost eine Haut zu bilden scheint. Entzündliche Erscheinungen sind an derselben nirgends zu sehen. Der Boden der Höhle ist kugelig, durch seichte Dellen unregelmässig gebuchtet. Die scharfen Ecken und Winkel des normalen Stirnsinus sind überall abgerundet und verschwunden und von dem Ausführungsgang ist keine Spur zu entdecken. Die tiefste Stelle befindet sich etwa 1 cm oberhalb des Orbitaldaches. Oben innen dringt eine tiefere Bucht unter den Knochenrand bis über die Mittellinie hinaus, in die andere Hälfte der Stirn. Innen, etwas nach unten, ist in der Tiefe der Höhle ein ovales Loch von 8—10 mm Durchmesser, aus welchem dieselbe schleimige Masse fliesst, die die Cyste füllte. Die eingeführte Sonde stösst überall auf eine harte glatte Wand und scheint sich in einem stark haselnussgrossen Divertikel der Hauptcyste zu befinden. Der Knochen reicht nicht bis an den Rand des Loches, welches beide verbindet. Dieser wird von einem scharf gespannten Saum der membranösen Cystenwand gebildet. Es gelingt nicht, mit der Sonde unter mässigem Kraftaufwand von dem Divertikel aus in die Nase durchzustossen.

Es wurde nun ein ziemlich dicker Troikart in der inneren unteren Knochenwand vor der Oeffnung des Divertikels bis in die Nase gewaltsam durchgestossen und so eine neue Communication zwischen Stirn- und Nasenhöhle gebildet. Weiter resecirte ich die vordere häutige Wand der Cyste mit Erhaltung der sie bedeckenden Haut, machte unterhalb des Hautschnittes eine knopflochähnliche Oeffnung in der Augenbraue, um den Abfluss der Wundflüssigkeit zu versichern, nähte den ganzen Hautschnitt

und legte einen Druckverband an, der die Wundfläche unter der Haut an den Boden der Cyste andrückte.

In den ersten Tagen schwellen die Wände des Sinus etwas an und wurden leicht druckempfindlich. Aus dem Knopfloch entleerte sich ziemlich viel blutig schleimige Flüssigkeit. Die genähte Wunde heilte per primam intentionem. Das Allgemeinbefinden des Pat. blieb ungestört und fieberlos. Anfang Juli notirte ich: An Stelle der früheren Geschwulst ist die Haut stark gerunzelt und leicht eingezogen. Die Weichtheile sind hier noch etwas geschwollen, was die Depression des Knochens dem Auge verdeckt und auch bei der Palpation weniger deutlich macht. Aus dem Knopfloch entleert sich bei Druck ein Tröpfchen weisslichen Schleims. Das Lid kann von dem Pat. gehoben und das Auge gut geöffnet werden. Der Bulbus ist nicht dislocirt. Seine Bewegungen und Sehschärfe sind normal. Nach dieser Zeit hat sich der Pat. nicht mehr vorgestellt.

Die Operation bestätigte also, dass es sich um eine cystische Erweiterung der Stirnhöhle handelte, welche erst die Knochenwand dieser Höhle theilweise auf Kosten der Schädelhöhle zu einer grossen Kugel ausgedehnt und nachher die vordere und untere Wand zum Verschwinden gebracht hatte. Es entwickelte sich die Cyste in einer für das Individuum günstigen Richtung, indem sie sich nach vorne ausbreitete und den Bulbus und die übrigen Organe der Augenhöhle bloss verdeckte, ohne sie weiter zu schädigen. Offenbar hatte die Perforation des Knochens in der vorderen Wand oder in den vordersten Theilen der unteren Wand stattgefunden. Dass dem nicht immer so ist, dass vielmehr die Cyste meistens weiter hinten in die Augenhöhle dringt, den Bulbus dislocirt und durch Druck von aussen dessen Refraction verändert, den Sehnerven zerrt und die Augenmuskeln in ihrer Function stört, ist aus der Literatur ersichtlich (KUHN, Entzündliche Erkrankungen der Stirnhöhle, S. 104—106). Ja, nach PANAS (*Traité des maladies des yeux*, Tome II, S. 477) wäre das Auftreten dieser Störungen die Regel: „L'exophtalmie est constante et s'accompagne de strabisme mécanique avec diplopie verticale“.

Die Ursache der Affection bleibt unaufgeklärt. Traumen und chronische Nasenleiden, welche ja die häufigsten Ursachen der Erkrankungen der Stirnhöhlen sind, werden von dem Pat. in Abrede gestellt. Allein ich darf hier nicht verschweigen, dass die anamnesticen Angaben der Javanen äusserst unzuverlässig sind. Nur Wenige wissen, wie alt sie sind.

Es scheint, dass bei unserem Pat. von jeher eine der Siebbeinzellen von der Nasenhöhle abgeschlossen war und in die Stirnhöhle einmündete. Nur so lässt sich das vorhandene Divertikel erklären. Denn wenn die Communication zwischen der Stirnhöhle und der Siebbeinzelle erst nachträglich, etwa in Folge der Ausdehnung der ersteren aufgetreten wäre, so hätte ja dadurch eine Entleerung des Stirnbeinhaltes in die Nase und so eine Naturheilung eintreten müssen.

II. Schleimcyste der Gegend des Siebbeins.

Dem vorigen Falle ist der folgende sehr ähnlich, nur hat in diesem die Cyste ihren Ausgang genommen von einer Stelle, wo dergleichen Bildungen zu den grossen Seltenheiten gehören, und eine Ausdehnung erreicht, wie sie in civilisirten Ländern, wo die Leute früher zum Arzte gehen, wohl kaum zur Beobachtung kommen dürfte.

Der Pat., ein Javane von reiferem Alter, stellte sich mir Ende Februar 1896 vor wegen einer grossen Geschwulst, die sein rechtes Auge ganz verdeckte. Dieselbe ist, wie mit Bestimmtheit versichert wird, in der Jugend nicht vorhanden gewesen und erst in den letzten Jahren ohne Schmerzen langsam gewachsen. Ueber die Ursache des Leidens weiss der Pat. nichts auszusagen. Von einer Verletzung ist ihm nichts bekannt. An Nasenaffectionen hat er, abgesehen von leichtem Schnupfen, nie gelitten.

Ich fand: An Stelle des rechten Auges eine beinahe mannsfaustgrosse, runde Geschwulst, die von der Mitte der Nase bis über das Jochbein hinaus und von der Augenbraue bis nahe am Nasenloch die ganze rechte Hälfte des Gesichtes deckt (siehe Fig. 2 u. 3). Ihr Querdurchmesser beträgt überall 8 cm. Ihre Höhe über der Nasenwurzel 7 cm. Die Augenlidspalte ist auf den oberen äusseren Rand der Geschwulst verdrängt. Das obere und das untere Lid sind stark gefaltet und verkürzt, die Haut und Schleimhaut des inneren Augenwinkels dagegen zu einer vertical stehenden Wand ausgedehnt und nach aussen zwischen die Lider vorgedrängt, so dass sie mit den beiden Lidern eine dreieckige Oeffnung umgrenzen. Die beiden Thränenpunkte sind je am oberen und unteren Ende dieser inneren Verticalwand deutlich erkennbar, es gelingt nicht, mit einer Anzyl'schen Canüle Wasser durch dieselben in die Nase zu spritzen. Die Geschwulst ist regelmässig rund und hat überall dieselbe prall-elastische Consistenz. Pulsation ist nicht vorhanden. Durch längeren und starken Druck wird weder die Gestalt noch die Consistenz verändert und dabei treten keinerlei Erscheinungen von Seiten des centralen Nervensystems auf. Auf der Kuppe haftet die Haut an der Geschwulst; über den seitlichen Theilen dagegen kann man sie leicht verschieben. Oeffnet man die Lider und drückt man die Geschwulst etwas nach innen, so sieht man das Auge, welches anscheinend intact, bloss nach oben und aussen verschoben ist. Der in den Bindehautsack eingeführte Finger kann die Geschwulst eine ganze Strecke von hinten abtasten. Nur in der Gegend des inneren vorderen Theiles der Orbita und der Nasenwurzel ist dieselbe fest am Knochen adhärent. Von hier scheint sie ausgegangen zu sein.

Der Pat. ist übrigens gesund. Namentlich sind keinerlei Andeutungen von einer Missbildung vorhanden. Links ist die Bindehaut trachomatös. Ich hielt die Geschwulst für eine Cyste, die von der Gegend des Orbitalingangs und der Nasenwurzel ausgegangen war. Von welchem Organe

dieselbe stammte, blieb jedoch unsicher. Um dies womöglich zu entscheiden, machte ich am 1. März unter den nöthigen Vorsichtsmaassregeln eine Punction mit dem Apparate von POTAIN und entleerte ungefähr 200 g einer dicken, zähschleimigen, braunen Flüssigkeit. Auf das Allgemeinbefinden des Pat. hatte diese Entleerung keinen Einfluss, namentlich blieben der Puls und das Bewusstsein unverändert. Nach derselben war die Geschwulst verschwunden und an ihrer Stelle eine von der stark gerunzelten



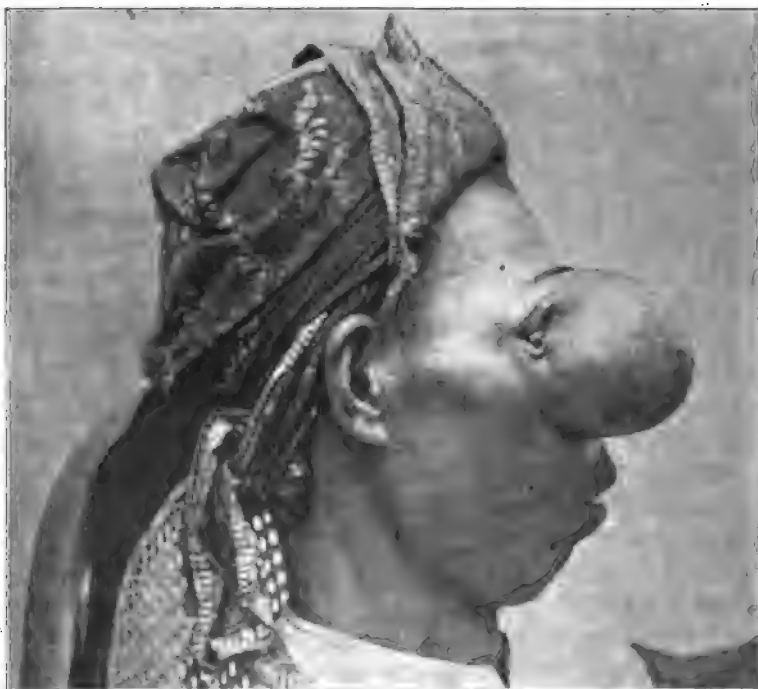

Fig. 2. Schleimcyste der Gegend des Siebbeins.

Haut grösstentheils verdeckte Delle getreten. Durch die dünne Haut hindurch war jetzt der Knochen leicht abzutasten, und ich fand nun in der inneren oberen vorderen Orbitalwand eine tiefe, beinahe wallnussgrosse, kugelige Höhle, mit glatter, knöcherner Wand, die mit der entleerten Cyste weit communicirt. Diese Communicationsöffnung befindet sich fast ganz in der Orbitalwand und zu einem kleinen Theile auf der Nasenwurzel. Der Durchmesser der Oeffnung ist etwas kleiner als der der Knochenhöhle an ihrer weitesten Stelle. Die ganze Cyste hatte also die Form einer Sanduhr mit einer kleineren knöchernen und einer grossen, von Weichtheilen umgebenen Hälfte und mit einer Einschnürung am Eingange der Knochenhöhle. Spuren einer festen Geschwulst sind nirgends zu fühlen.

Bei der mikroskopischen Untersuchung des entfernten Schleimes fand ich viele Cholestearinkrystalle, die im Glas einen dicken Bodensatz bildeten neben vereinzelt rothen Blutkörperchen und namentlich zahlreiche Rundzellen von sehr ungleicher Grösse. Die kleinsten unter ihnen waren nach Form und Grösse weissen Blutkörperchen ganz ähnlich. Die meisten aber waren viel grösser und hatten 10-, ja bis 15 mal den Durchmesser eines weissen Blutkörperchens, fast alle waren von einer grobgranulirten gelbbraunen Masse erfüllt, zwischen welcher man stellenweise rothe Blutkörperchen erkannte. Vereinzelt sah man helle runde Scheiben, die aus einer deutlichen Membran und einer hyalinen Grundmasse mit nur wenigen



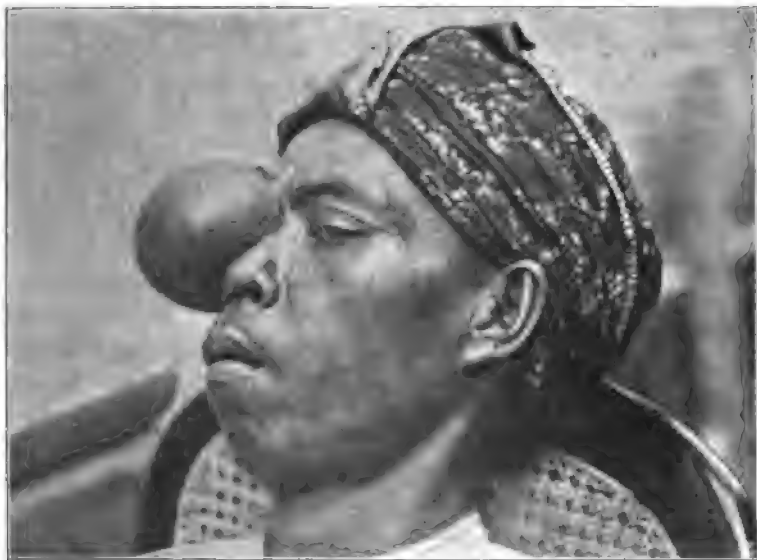

Fig. 3. Schleimcyste der Gegend des Siebbeins.

Körnern bestanden. Vielfach traf man rundliche Schollen von grobgranulirtem braunen Detritus, die offenbar von geplatzten Rundzellen herrührten.

Am 3. März notirte ich: Die collabirte Cyste ist auf Druck leicht empfindlich, die Wände derselben geschwollen und verdickt. Die Lider haben ihre normale Form und Stellung wieder angenommen, und das Auge kann vom Pat. geöffnet werden und sieht gut. Seine Bewegungen sind frei, doch sitzt der rechte Bulbus mehr temporalwärts als der linke und ist der innere Augenwinkel noch stark verbreitet und seine Schleimhaut verdickt. Auch jetzt gelingt es nicht, von den Thränenpunkten aus Wasser in die Nase zu spritzen. — Das Allgemeinbefinden des Pat. war in den letzten 2 Tagen gut. Fieber ist keines vorhanden gewesen. Pat. wird entlassen mit der Weisung, wenn sich die Geschwulst wieder gebildet haben wird, zurückzukommen.

7. April: Pat. kommt wegen einer Keratitis des linken Auges und bleibt einige Tage unter Beobachtung. An Stelle der früheren Cyste wölbt sich wieder eine kleine rundliche, fluctuirende Geschwulst unter der runzeligen Haut vor. Pat. wird aber durch dieselbe nicht incommodirt. Die Augenspalte kann geöffnet werden, und das Sehen ist nicht behindert. Nur ist der rechte Bulbus wieder mehr nach aussen gedrängt. Der Abstand zwischen der Mitte der Nasenwurzel und der Mitte der Pupille beträgt rechts $4\frac{1}{2}$, bis 5 cm, links 3 cm. Auf Wunsch des Pat. wird er entlassen und die geplante Abtragung des Sackes auf später verschoben. Leider hat er sich seither nicht mehr vorgestellt, und weiss ich nicht, was aus ihm geworden ist, so dass die Beobachtung eine unvollständige geblieben ist, und ich die Auskunft, die die breite Eröffnung der Cyste und die Untersuchung ihres Inneren vielleicht hätte geben können, schuldig bleiben muss.

In diesem Falle ist es nicht so leicht wie im vorigen zu entscheiden, woraus die Cyste entstanden ist. Nach ihrer topographischen Lage war an eine Meningocele zu denken; für diese ist ja die Gegend der Nasenwurzel eine Lieblingsstätte. Allein, abgesehen von dem Fehlen anderer Missbildungen und der normalen geistigen und körperlichen Entwicklung des Kranken, sprechen namentlich zwei Dinge mit Entschiedenheit gegen diese Auffassung: das Entstehen der Geschwulst im späteren Lebensalter und der Inhalt der Cyste. In einer Meningocele wäre ein der Cerebrospinalflüssigkeit ähnliches Serum zu erwarten und nicht ein dicker, offenbar von einer Mucosa gelieferter Schleim, wie wir ihn gefunden haben. In zweiter Linie kam eine von den Weichtheilen am Eingange der Orbita, z. B. von einem abgeschnürten Theile des Thränensackes stammende Cyste in Frage. Gegen dieselbe spricht die Sanduhrform der Cyste und die Tiefe, bis zu welcher sie in den Knochen eingedrungen ist, denn eine von den Weichtheilen ausgegangene Geschwulst hätte sich, dem geringen Widerstande folgend, mit Vorliebe nach der Haut hin entwickelt und in den Knochen höchstens eine seichte Delle gedrückt. Jedenfalls wäre dann die Einschnürung am Eingange der Knochenhöhle nicht wohl zu erklären. Nach Ausschaltung dieser zwei Möglichkeiten müssen wir den Ursprung der Cyste in der Abschnürung und nachherigen Ausdehnung einer der Knochenzellen, welche die Orbita umgeben, suchen, und die topographische Lage der Geschwulst weist die Siebbeinzellen als ihren Ausgangspunkt an. Nach PANAS (*Traité des maladies des yeux*, tome second, p. 488) sind von den Siebbeinzellen ausgegangene Mucocelen bereits in sechs oder sieben Fällen beobachtet worden und aller Wahrscheinlichkeit nach reiht sich der unserige denselben an. Allerdings reicht der knöcherne Theil der Cyste weiter nach vorne, als dies bei den Siebbeinzellen gewöhnlich der Fall ist. Dies lässt sich jedoch unschwer erklären aus der Vergrösserung und allseitigen Ausdehnung, welche die erkrankte Zelle, nachdem sie sich zu einer Cyste umgewandelt hatte, offenbar erfahren hat. Immerhin dürfen wir hier nicht

ausser Acht lassen, dass in dem Bau und den gegenseitigen Beziehungen der Knochenzellen dieser Gegend mannigfaltige Varitäten vorkommen. Ein Beispiel davon fanden wir ja in dem soeben beschriebenen Falle von Mucocele der Stirnhöhle, wo ein Divertikel der Cyste wahrscheinlich eine seit jeher von der Nase abgeschlossene und in die Stirnhöhle mündende Siebbeinzelle darstellte. Manchmal communiciren die beiden Stirnhöhlen und haben bloss einen Ausführungsgang in die eine Nasenhöhle. Nicht selten ist eine Stirnhöhle durch Septen in mehrere Höhlen getheilt. Es wäre denkbar, dass bei vorhandener Communication zwischen dem oberen Theile der beiden Stirnhöhlen und bei Abschluss des untersten Theiles der rechten Stirnhöhle von dem Reste derselben, die cystische Erweiterung dieses untersten Theiles einen dem unserigen ähnlichen Tumor erzeugen könnte.

II. Ueber Blindheit und Augenkrankheiten in Argentinien.

Von Dr. Otto Wernicke, Augenarzt in Buenos Aires.

Nach dem Census vom Jahre 1869 hatte Argentinien bei einer Einwohnerzahl von 1,743,199 Personen 20,24 Blinde auf je 10,000. Es gehörte also damals zu den am meisten von Blindheit heimgesuchten Ländern. Nach der von MAYR im Jahre 1887 veröffentlichten Tabelle (reproducirt in COHN, Art. Blindenstatistik, in EULENBURG's Real-Encyclopädie) wiesen nur Finnland und Westindien eine grössere Blindenzahl auf. Vom Jahre 1869 bis zum Jahre 1895 hat keine allgemeine Volkszählung stattgefunden; nur in einzelnen vorgeschritteneren Provinzen haben statistische Erhebungen stattgefunden. Die Resultate des Census von 1895 sind noch nicht der Oeffentlichkeit übergeben (mit Ausnahme einiger Resultate, die uns hier nicht interessiren), und wird wahrscheinlich auch noch eine geraume Zeit verstreichen, bis dies geschieht. Doch reichen die provinzialen Zählungen in neuerer Zeit, verglichen mit dem nationalen Census von 1869 aus, um zu versichern, dass die Blindheit in unserem Lande in stetem und rapidem Fallen begriffen ist und in nicht zu langer Zeit unsere Blindenzahl ebenso niedrig sein wird, wie die der Vereinigten Staaten von Nordamerika. Freilich werden wir Aerzte nur wenig Verdienste bei dieser Verbesserung haben, da dieser günstige Umschwung grösstentheils durch die massenhafte Einwanderung hervorgebracht wird. Wenn auch der Mangel an Aerzten schon lange nicht mehr fühlbar ist, als früher; so kann sich ihr Einfluss — mit Ausnahme der grossen Städte — in Folge der geringen Dichtigkeit der Bevölkerung und der riesigen Ausdehnung des Landes doch nur sehr wenig geltend machen.

Das Verhältniss der Blinden (auf 10,000) war im Jahre 1869 in den 14 Provinzen unseres Landes folgendes:

I.		II.			
Buenos Aires	12,5	Cordoba	21,3	Rioja	41,0
Santa Fé	13,6	San Luis	28,7	Catamarca	32,4
Entrerios	15,8	Santiago	23,6	Tucuman	25,6
Corrientes	16,1	Mendoza	19,4	Salta	37,9
		San Juan	22,5	Jujuy	55,9

Wie man sieht, ist in der ersten Reihe die Blindenzahl bedeutend niedriger als in der zweiten. Ein Blick auf eine Karte Argentiniens sagt uns auch sogleich warum. Die unter I aufgeführten Provinzen liegen an den Ufern des Flusses Paraná, der die grösste natürliche Verkehrsstrasse unseres Landes darstellt, während die unter II angeführten Provinzen einer solchen Verkehrsader entbehren und zu jener Zeit (1869) nur äusserst dürftige Verkehrsmittel besaßen. Die Einwanderung beschränkte sich in Folge dessen fast ausschliesslich auf die unter I genannten Provinzen.

Meiner Ansicht nach liegt der Grund dieser schaudererregenden Blindenfrequenz, wie wir sie in einigen Provinzen des Inneren finden, hauptsächlich in der schlechten Qualität des Menschenmaterials. Wenn man auch optimistisch 20 % der Blinden als unoperirte Stare betrachten wollte, bliebe die Zahl der Blinden in einigen Provinzen, speciell in Jujuy, immer noch enorm hoch. Trachom, die häufigste Ursache massenhafter Blindheit, existirt zwar im Lande, doch lange nicht in dem Grade, um eine solche Masse von Erblindungen zu erklären. Ausserdem sind gerade die am meisten heimgesuchten Provinzen (Rioja, Catamarca, Salta, Jujuy) Gebirgsländer, in denen erfahrungsgemäss Trachom sich selten entwickelt.

Wir müssen also nach einem anderen Grunde suchen. Werfen wir einen Blick auf die folgende Tabelle, die uns die Zahl (auf 10,000) der Verrückten, Taubstummen und Cretins in denselben acht Provinzen zeigt (1869):

Provinz	Taubstumme	Verrückte	Cretins
Cordoba	29,7	26,9	17,7
San Luis	50,4	46,5	32,0
Santiago	16,6	11,5	8,0
Mendoza	132,0	50,4	50,7
San Juan	34,8	17,5	23,0
Rioja	69,1	53,7	32,0
Catamarca	35,3	16,1	30,8
Tucuman	49,1	22,6	36,9
Salta	8,8	51,6	12,5
Jujuy	12,6	49,2	98,9

Aus den vorstehenden Ziffern ist ersichtlich, dass ausser der Blindheit auch die anderen häufigeren Gebrechen eine grosse Frequenz in denselben Provinzen des Inneren erreichten. Es ist natürlich die grosse Frequenz aller dieser Gebrechen auf eine gemeinsame Ursache zurückzuführen, und diese Ursache kann nur die Entartung der Rasse sein, welche ja, wie die Zahlen der Tabelle zeigen, zweifellos und in hohem Grade existirt.

Diese Entartung findet in der Geschichte des Landes leicht ihre Erklärung. Unsere ersten Niederlassungen wurden von spanischen Abenteurern, ausgedienten oder kriegsuntauglichen Soldaten etc. gegründet. Die mitgebrachten europäischen Frauen (von mindestens zweifelhafter Qualität) waren unzureichend, und wurde dem Mangel durch Indianerinnen abgeholfen. Wenn auch einige unserer Indianerstämme von jener Zeit aus kräftigen und gesunden Individuen bestanden, war dies doch nicht mit der Mehrzahl derselben der Fall; ausserdem ist in keinem Theile der Welt durch die Mischung so verschiedener Rassen ein Menschenschlag hervorgegangen, der höheren Ansprüchen irgendwie genügen könnte. Deshalb konnten auch die später importirten Schwarzen nichts zur Besserung beitragen; ihre Zahl ist übrigens in Argentinien nie sehr bedeutend gewesen.

Diese Entartung konnte nur bekämpft werden durch die Zufuhr von gesunden Einwohnern. Nach dem Sturze der spanischen Herrschaft (1810) fand diese Zufuhr in grösserem Maassstabe statt, blieb aber lange Zeit auf die leichter zugänglichen Provinzen beschränkt, ein Umstand, der zum Verständniss unserer ersten Tabelle beiträgt. Die grosse Entwicklung der Eisenbahnen und die starke Zunahme der Einwanderung, die seit 1869 stattgefunden, hat neues Menschenmaterial bis in die entferntesten Gegenden des Landes gebracht und muss so zweifellos die hohen Zahlen der Gebrechen in der Bevölkerung herabgedrückt haben.

So finden wir z. B. im Jahre 1858 in der Provinz Santa Fé 18,6 Blinde auf 10,000. Die Einwohner bestanden damals aus 36,957 Eingeborenen und 4304 Fremden. Im Jahre 1869 ist das Blindenverhältniss auf 13,6 herabgesunken bei 75,178 Eingeborenen und 13,939 Fremden. Im Jahre 1887 finden wir in Santa Fé 136,117 Eingeborene und 84,215 Fremde. Die Zahl der Blinden auf je 10,000 Einwohner ist auf 6,9 gefallen. Im Zeitraum von nicht ganz 30 Jahren hat sich also die Blindenzahl um $\frac{2}{3}$ verkleinert.

Ähnliche Verhältnisse finden wir in der Provinz Buenos Aires. Vom Jahre 1869 bis zum Jahre 1881 sank die Blindenzahl von 12,5 auf 7,10 auf 10,000. Ich füge hier nicht die genaueren Zahlen der Fremden etc. hinzu, da durch die im Jahre 1880 erfolgte Abtrennung der Stadt Buenos Aires, welche Bundeshauptstadt wurde, die Rechnungen etwas complizirt werden.

Die Stadt Buenos Aires zeigte im Jahre 1869 10,15 Blinde auf je 10,000 Einwohner bei einer Gesamtbevölkerung von 187,126 Personen

(50,6 % Eingeborene und 49,4 % Fremde). Im Jahre 1887 war das Verhältniss 5,21 bei einer Einwohnerzahl von 433,375 (47,2 % Eingeborene und 52,8 % Fremde). Es kamen damals auf je 10,000 Eingeborene 6,93 blinde Argentinier.

5,21 auf 10,000 ist eine sehr günstige Blindenzahl, umsomehr, wenn man bedenkt, dass in Buenos Aires das einzigste Asyl des Landes für Blinde sich befindet und dass ausserdem häufig Blinde aus dem Auslande importirt werden, — trotz aller Verbote, — um das lucrative Geschäft des Bettelns zu betreiben.

Argentinien hat jetzt mehr als vier Millionen Einwohner gegen nicht ganz zwei Millionen im Jahre 1869. In allen Theilen des Landes, wo Zählungen stattgefunden haben, ist die Blindenzahl stark gefallen. Ich glaube deshalb nicht fehlzugehen in der Behauptung, dass wir nicht länger mit Finnland und Westindien auf einer Stufe stehen, sondern dass unsere Blindenzahl im Verhältniss nicht grösser ist, als die der meisten Nationen Europas, d. h. dass sie niedriger ist als 10 auf 10,000.

Was die Augenkrankheiten in Argentinien anbetrifft, müssen wir in erster Linie das Trachom erwähnen, welches sich über die ganze Republik verbreitet vorfindet, ohne dass es mir möglich wäre zu versichern, welche Theile des Landes davon am meisten heimgesucht werden. Wenn wir auch mehr Fälle von Trachom zu sehen bekommen, als angenehm ist; so kann man doch nicht sagen, dass das Trachom in Argentinien stark wüthete.

Jedenfalls hat gute Gelegenheit zur Importation dieser Plage nicht gefehlt. Als nach dem Sturze Napoleons I. so mancher Haudegen ohne Arbeit blieb, richteten sich viele derselben nach Südamerika, welches damals das verhasste spanische Joch abschüttelte, und wo man mit offenen Armen jeden Mitkämpfer aufnahm. Spanien seinerseits sandte alle Truppen, die nach 1816 entbehrlich wurden, nach Südamerika, um den Aufstand zu unterdrücken. So wird die Durchseuchung unseres Continentes nur wenige Jahre der Europas gefolgt sein.

Die Syphilis richtet hier zu Lande ziemlich starke Verheerungen an, theilweise in Folge der schlechten Reglementation der Prostitution, theils wegen des indolenten Charakters eines grossen Theiles der Bevölkerung, der sich fast jeder methodischen Behandlung entzieht.

Unter den 71 Blinden des Asyls, welche ich im Mai 1896 untersuchte, waren 13 erblindet in Folge von Atrophia nervi optici, 3 in Folge von Glaucoma simplex, 9 in Folge von Glaucoma acutum oder chronicum; von diesen 9 waren nur 3 iridectomirt; 11 mal war Trauma Ursache der Blindheit, 3 mal Verletzung eines Auges und Ophthalmia sympathica des zweiten; 8 Augen waren in Folge von Staroperationen verloren; 4 mal war doppelseitige Blindheit vorhanden wegen Ophthalmia neonatorum und 2 mal wegen Blattern.

Zum Schluss sei noch die grosse Häufigkeit des Echinococcus bemerkt. Bei jedem Tumor, bei jeder Dämpfung müssen wir an Hydatiden-Cysten denken, und ist der Befund von Cysten im Gehirne, Lunge, Niere, Milz und speciell Leber hier sehr häufig. Die relativ grosse Frequenz des Echinococcus der Orbita ist daher nicht zu verwundern. Die bisher beobachteten Fälle bieten jedoch in allem den classischen Symptomencomplex und anatomischen Befund.

Klinische Beobachtungen.

I. Glaskörperblutung bei jugendlichen Individuen. Gefässveränderungen. — II. Metastatische Ophthalmie. — III. Stirnlappen.

Von Dr. Fischer in Dortmund.

I. Die Figur stellt eine Vene dar aus der Netzhaut eines von spontaner Glaskörperblutung betroffenen Auges bei einem 24jähr. sonst gesunden Manne.

Die Stelle *a* ist nicht pathologisch, sondern eine Theilung des Einzelrohres in zwei, welche sich alsbald wieder zu einem einzigen vereinen.



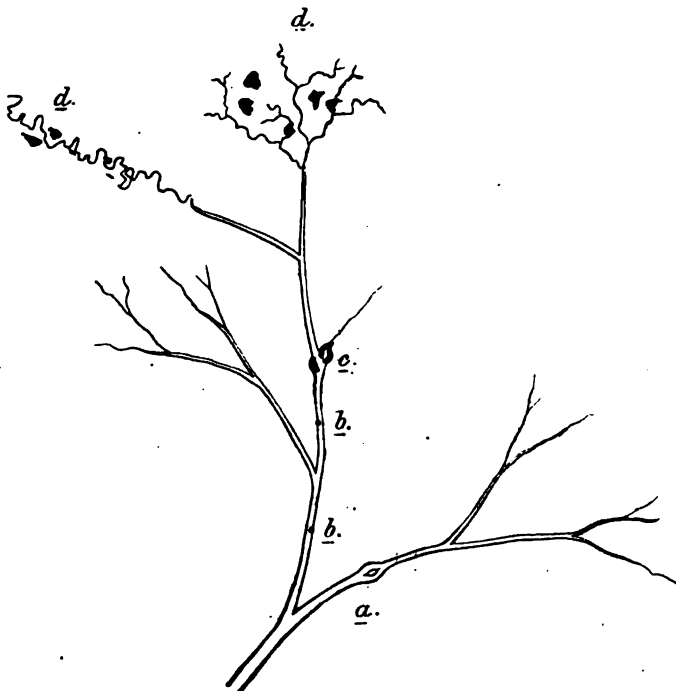

Die Stellen *bb* sind dunkler geröthete Punkte im Verlaufe der sonst gleichmässig roth aussehenden Vene und scheinen die weniger ausgebildeten Stadien dessen zu sein, was wir in *c* sehen: wirkliche Ausbuchtungen des Gefässrohres, welche ebenfalls durch dunklere Röthung auffallen.

dd sind die schon öfter beschriebenen Ausdehnungen und Schlängelungen der sonst so feinen, kaum sichtbaren Venen-Endigungen mit Exsudaten und Blutungen im Bereich der von ihnen durchflossenen Netzhautpartieen. Ähnliche Fälle sind beschrieben in diesem Centralblatt 1896 im Februarhefte von Dr. Friedeuwald in Baltimore, im Novemberhefte von Dr. Simon in Berlin.

II. Unter den von Axenfeld zusammengestellten 64 Fällen von eitriger metastatischer Embolie im Anschluss an das Puerperium ist nur ein Fall (Hirschberg's) von doppelseitiger Augenerkrankung erwähnt, in welchem Patientin mit dem Leben davon kann. Januszkiewicz beschreibt aus Prof. Hirschberg's Augenheilanstalt einen zweiten Fall (Centralbl. f. pr. A. 1896. S. 207). Ich bin in der Lage, einen dritten beizubringen.

Eine 38jährige Frau hat sechs gesunde Kinder. Sie gebiert das siebente, eine Todtgeburt. Die Placenta wird manuell gelöst. Beide Augen vereitern total. Jetzt nach einem Jahre liegen sie geschrumpft tief in den Augenhöhlen. Patientin ist sonst absolut gesund und wieder gravida.

Bei der ersten Consultation stellte ich die Prognose dar als *pessima quoad visum et quoad vitam*.

Die Prognose *quoad visum* bestätigte sich leider; die *quoad vitam*, wie man sieht, war falsch.

III. Zum Ersatz der durch Verbrennung verloren gegangenen Haut des oberen Lides hatte ich einen Lappen aus der Stirn genommen und den Defect der Stirn mit Epidermisläppchen aus dem Oberarm gedeckt. Alles heilte auch ganz gut bis auf eine kleine Stelle der Stirn, auf welcher dichtere Granulationen aufgeschossen waren. Unter und zwischen diesen entwickelte sich ein Aneurysma von Erbsengrösse aus dem nach der Stirn ziehenden Aste der Arteria temporalis, welcher bei der Plastik durchschnitten und unterbunden worden war. In der 6. Woche platzte Nachts das Aneurysma und brachte dem Patienten eine erschöpfende Blutung, welche provisorisch durch Umstechung der Temporalis beendet wurde. Des andern Tages wurde das Aneurysma excidirt und wegen der auch dabei auftretenden starken Blutung das umgebende Gewebe in Dreiecksform umstochen, jeder Faden fest geknotet, worauf die Blutung stand. Das Endresultat war ein sehr gutes, sowohl was den Ersatz des Lides, als was die Vernarbung der Stirn anbetrifft.

IV. Nucleare Oculomotoriuslähmung, Panas'sche Ptoſis-Operation.

Von Dr. J. Bistis in Constantinopel.

K. A., 45 Jahre alt, trat in unsere Augenabtheilung des Krankenhauses G��r��mia mit folgendem Stat. praes. R. Auge: vollst��ndige Ptoſis, beim Emporziehen des gel��hmten Lides mit dem Finger sieht man den Bulbus in starker Abduction und wenig nach unten abgelenkt — Wirkung des intact gebliebenen Musc. abducens und Obliq. superior —, Exophthalmus geringen Grades. Die Binnenmuskeln, Sphincter pupillae und Musc. ciliaris sind von der L��hmung verschont. Das Auge ist nach der Richtung der paralytischen Muskeln ganz unbeweglich. Fundus ist normal. Anderweitige L��hmungserscheinungen liessen sich nicht constatiren. Pat. ist etwas herabgekommen. Allgemeine Arteriosclerose leichten Grades ist zu constatiren. Der Urin ist physiologisch; an Lues soll Pat. nicht gelitten haben, Symptome derselben liessen sich nicht nachweisen. Die L��hmung ist schleichend eingetreten, zuerst sah Pat. doppelt, und nachher trat die Ptoſis ein. Die Krankheit besteht seit 2 1/2 Jahren.

Aus dieser Symptomenreihe können wir auf eine Läsion centraler Natur, und zwar des hinteren Theiles des Oculomotoriuskernes schliessen. Wir wissen, dass dieser grosse Kern aus einer Anzahl von Theilkernen besteht, deren jeder einem der Muskeln entspricht, welche von dem dritten Nervenpaare innervirt werden. Die Kerne, welche für die Accommodation und die Pupille bestimmt sind, liegen im vordersten Theile des gesammten Kernes, und diese werden um so weniger von einer Störung in der Blutcirculation ergriffen, als sie das Blut von der Art. communicans anterior beziehen, während die weiter nach hinten liegenden Nervenkerne dem Gebiete der Art. communicans posterior angehören.



Vor der Operation,

Nehmen wir nun im Bereiche des hinteren Abschnittes des Gesamtkernes eine Blutung an, was wir für unseren Fall für wahrscheinlich halten; dann haben wir vor uns das bei der Kranken beobachtete klinische Bild, bei welchem alle vom dritten Paare innervirten Muskeln gelähmt sind mit Ausnahme der für den Sphincter pupillae und Musc. ciliaris abgehenden Nervenfasern.

Bei Hinaufziehen des Lides hat Pat. Doppeltsehen, die Doppelbilder stehen weit auseinander, das dem kranken Auge angehörende und durch die periphersten Theile seiner Retina gesehene Bild wird sehr undeutlich gesehen, deshalb wird Pat. durch das Doppeltsehen nicht gestört, weshalb beschlossen wurde, dem Wunsche der Kranken nachzukommen und die Ptosis zu operiren.

Wir wendeten das Panas'sche Verfahren an, welches bekanntlich in der Verbindung des Lides mit dem Musc. frontalis besteht, dessen Wirkung die des

gelähmten Levator palpebrae ersetzt. Wir bildeten einen Lappen aus der Lidhaut, gleichzeitig machten wir eine freie Brücke an der Braue, unter welche der umschnitene Lappen des Lides geschoben und durch Fäden mit der oberen Wundlippe fixirt wurde. Es entstand beim Zusammenziehen der Fäden ein Ectropium, welches durch Anlegen von Suturen durch die Fascia tarso-orbitalis aufgehoben wurde. Beistehende Figuren zeigen den Fall vor und nach der Operation. Die Lidöffnung betrug 34 Tage nach der Operation in ihrem verticalen Durchmesser 6 mm, beim leichten Runzeln der Stirn erweitert sie sich über 9 mm. Wir haben versucht, durch Tenotomie des Externus und Vorlagerung



Nach der Operation.

des Internus eine Verbesserung des Strabismus divergens herbeizuführen, da aber die Lähmung des inneren geraden Muskels eine vollkommene war, so ist der Erfolg ein unbedeutender gewesen.

Es ist nun mit dem Panas'schen Verfahren ein sehr gutes Resultat erzielt worden, und wir halten dasselbe als das beste von ähnlichen Verfahren. Herr Prof. Fuchs hat dasselbe die besten Resultate geliefert.

Herr Panas hält sein Verfahren für noch wirkungsvoller bei der angeborenen Ptosis der kleinen Kinder, und hat es in der Weise modificirt, dass er nach dem Fixiren des Lappens an der Stirn beiderseits von demselben eine Hautfalte ausschneidet und durch Nähte die Wundränder vereinigt. Diese Modification ist für das Aussehen und das Rollen der lateralen Theile des Lides von Bedeutung.

Unser Büchertisch.

Neue Bücher.

*Erkrankungen des lichtempfindenden Apparates des Auges, von Prof. E. W. Adamiuck. 2 Bände. Kasan 1897. (Russisch.)

I. Bd.: Anatomico-physiologischer Theil und die Erkrankungen der Netzhaut. (18 Capitel, 889 Seiten mit 27 farbigen Tafeln.) — II. Bd.: Erkrankungen des Sehnerven und Functionsstörungen des Sehapparates. (7 Capitel, 523 Seiten mit 4 farbigen Tafeln.)

Referate, Uebersetzungen, Auszüge.

Ueber die Beziehungen der Krankheiten des Kindesalters zu den Zahnkrankheiten, von H. Neumann. (Sammlung klinischer Vorträge, begründet von R. v. Volkmann. 1897. Heft Nr. 172.)

Gestützt auf ein grosses Material behandelt Neumann eingehend die Beziehungen, welche bestimmt charakterisirte Krankheiten des Kindesalters auf die Bildung und Haltbarkeit der Zähne haben. Die Untersuchung von 1275 Zähnen von 111 Kinderleichen ergab Werthe für die Schwankungsbreite in der Entwicklung der einzelnen Zähne, die zeigten, wie weit die Zähne während der Entwicklung Störungen erleiden.

Vor dem Durchbruch entstehen zunächst die Erosionen und zwar mit der Verknöcherung der Zähne. Die Entwicklungsanomalie zeigt sich als Unebenheit in der Oberfläche des Zahnes, an welchem punkt-, flächen- und strichförmige Vertiefungen meist in horizontaler Richtung angeordnet sind. Die Erosionen finden sich in der Regel an den entsprechenden Zähnen beider Kieferhälften, und zwar in symmetrischer Anordnung und gleicher Höhe. Sie befallen gleichzeitig verschiedene Zahnsorten und sitzen an ihnen in wechselnder Entfernung von der Schneide-, bezw. Kaufläche. Anatomisch sind sie Schmelzdefecte, auch Defecte im Zahnbein, die durch ungleichmässige Verkalkung verursacht sind. Die Erosion kann schon intrauterin erworben werden, in der Regel setzt sie jedoch in der ersten Hälfte des ersten Lebensjahres an den bleibenden Zähnen ein. Zum Stillstand kommt der Process in mehr als der Hälfte der Fälle zwischen 6. und 12. Lebensmonate, sonst meist innerhalb des 2. Jahres.

Wie allgemein zugestanden ist, ist die Erosion der Ausdruck einer allgemeinen Ernährungsstörung. Verf. leitet aus seinen Untersuchungen am Leichenmaterial und seinen klinischen Beobachtungen her, dass sie eine Begleiterscheinung der Rachitis, insbesondere der Kiefer-Rachitis ist.

Häufig zusammengeworfen wurde mit diesen Erosionen, aber scharf davon zu scheiden ist die hereditär syphilitische Missbildung der Zähne.

Die „Hutchinson'schen Zähne“ sind in ihrer Krone im Ganzen, nicht nur an der Schneidefläche missbildet. Dies gilt für alle Schneidezähne, die Eck- und die ersten Backzähne. So hebt sich beim Eckzahn oft in eigenthümlicher Weise eine mittlere Spitze an der Krone ab. Die unteren und die oberen äusseren Schneidezähne sind kleiner und schmaler, als normal. Die am meisten charakteristische Veränderung zeigt sich an den oberen mittleren Schneidezähnen. Während der normale Schneidezahn entwicklungsgeschichtlich aus drei nebeneinander stehenden Primitivzähnen verschmolzen erscheint, scheint hierbei der mittlere Primitivzahn fortgefallen zu sein. Es zieht daher parallel der

Seitenfläche in der Mitte der Vorderfläche eine schwach muldenförmige Vertiefung vom Zahnfleisch aus bis zur Schneide, welche, auf die Schneidefläche übergehend, in deren Mitte eine seichte Vertiefung erzeugt. Gleichzeitig convergiren die Seiten des Zahnes nach der Schneide oder seine Ecken sind ungewöhnlich abgerundet.

Auch finden sich häufig Stellungsanomalien.

Die Neigung zur Missbildung kann sich mehr auf den distalen Theil der Zahnkrone concentriren, dann kann die Ausbuchtung in der Mitte der Schneidefläche viel stärker „halbmundförmig“ werden. Sehr häufig findet sich zugleich auf der Vorderfläche eine seichte Vertiefung, die sich der Ausbuchtung unmittelbar anschliesst oder in einiger Entfernung davon parallel mit ihr auf der Vorderfläche verläuft. Andererseits kann die Neigung zur muldenförmigen Vertiefung in der Zahnmitte so weit zurücktreten, dass nur noch unmittelbar an der Schneide auf der Mitte der Vorderfläche ein seichtes Grübchen angelegt ist. Solche Grübchen sind meist nur in Verbindung mit anderen Andeutungen der Missbildung als charakteristisch verwertbar.

Die Ausbuchtungen an der Schneidefläche und die Grübchen nahe derselben verschwinden allmählich durch rascheres Abkauen, so dass die betroffenen Zähne dann kürzer erscheinen, als die Nachbarn. .

Die Grübchen sind zarter als die Erosionen, mit denen sie oft verwechselt werden, es handelt sich dabei nur um eine einzelne mediane Delle, während die rachtischen Näpfchen meist mehrfach nebeneinander liegen.

Auch kommen Combinationen beider Abnormitäten gar nicht selten vor.

Sehr selten ist die Missbildung an den Milchzähnen, an den bleibenden Zähnen entsteht sie vor der Dentinbildung zwischen der 24. Fötalwoche und dem 3. bis 5. Lebensmonate.

Hutchinson gab an, dass er die Deformität regelmässig mit Keratitis parenchymatosa vergesellschaftet sah, Hirschberg fand sie nur in mehr als 12% der Fälle dieser Erkrankung.¹

Als dritte Form der vor dem Durchbruch entstandenen Zahndefecte ist kurz erwähnt, dass in seltenen Fällen die Milchzähne mit Schmelzmangel und ungenügender Dentinbildung durchbrechen. Es handelt sich dabei um sehr elende Kinder.

Von den nach dem Durchbruch entstehenden Zahn-Erkrankungen beschränkt sich Verf. darauf, die Caries der Frontzähne zu besprechen mit Ausserachtlassung der gewöhnlichen höhlenförmigen Caries, wie sie meist die Backzähne befällt.

In Betracht kommt zunächst eine Caries der Milchzähne, die von den Schneideflächen beginnend allmählich den ganzen Zahn zerstört. Die Caries ist flächenhaft, ihre proximale Begrenzung bleibt convex. Von der Mitte der Schneidefläche beginnt eine Abbröckelung, die zu einer stetig zunehmenden halbmundförmigen Ausbuchtung führt; die äusseren Theile der Krone erhalten sich am längsten.

Die Erkrankung ergreift zunächst die unteren Schneidezähne, und zwar stärker die äusseren, später die oberen Schneidezähne, von diesen am stärksten die inneren.

Diese Form der Caries steht häufig in Beziehung zu erbter Syphilis.

Eine zweite Form ist die circuläre Verfärbung und Caries der Milchzähne.

Scharf am Zahnfleisch beginnend und ohne scharfe Grenze distal sich fortsetzend entsteht eine bräunliche oder hellgrüne Verfärbung, der Schmelzcaries folgt, und zwar beides circulär und fast immer gleichmässig an beiden Kiefer-

¹ Aber öfters noch später, nach Ablauf der Hornhautentzündung. H.

hälften. Am frühesten werden von dieser „Halscaries“ die oberen Frontzähne, nur selten die unteren ergriffen.

Als Ursache ist wahrscheinlich Tuberculose anzusprechen.

Eine dritte Form bildet ein festsitzender Zahnbelag an den bleibenden Zähnen.

Dieser Belag liegt nicht dem Zahn auf, sondern sitzt in dem Schmelzhäutchen selbst, ist von brauner oder grüner Farbe. Vorwiegend werden die oberen Frontzähne befallen, häufig auch die Bikuspidaten und Molaren, selten die unteren Zähne.

Auch hier ist Tuberculose mit Wahrscheinlichkeit als Ursache anzusehen.

Tabellen über die Zahnentwicklung und Photographien der besprochenen Zahnabnormitäten bilden den Abschluss der Abhandlung. Spiro.

Journal-Uebersicht.

I. A. v. Graefe's Archiv f. Ophthalmologie. XLII. 4.

1) Ueber die quantitativen Verhältnisse der Filtration und Secretion des Kammerwassers, von Dr. E. Nesnamoff, Privatdocenten der Augenheilkunde an der Universität Charkow.

Verf. stellte seine Untersuchungen mit einem neuen, von Prof. Leber construirten Apparate an, welcher eine rasche und genaue Messung der in das Auge einfließenden Flüssigkeitsmenge gestattet und so gearbeitet ist, dass die Druckhöhe leicht verändert und erforderlichen Falls auch der Augendruck bestimmt werden kann.

Bei frischen todtten Augen fließt zunächst eine beträchtliche Menge Flüssigkeit in die vordere Kammer, bis der Bulbus seine normale Spannung wiedergewonnen hat. Ist dieser Zustand erreicht, so erfolgt der weitere Zufluss ganz gleichmässig und proportional der angewandten Druckhöhe. Die zufließende Menge betrug bei 25 mm Hg-Druck 11 cmm, bei 50 mm Hg-Druck 22, bei 75 mm Hg-Druck 33 cmm in der Minute.

Bei sonst gleichen Verhältnissen hängt die Filtrationsmenge von der Grösse der filtrirenden Fläche ab. Bei Augen verschiedener Grösse wächst die Filtrationsmenge nicht proportional der Grösse des Irisumfanges, sondern rascher, weil die filtrirende Fläche im Kammerwinkel bei grösseren Augen relativ breiter ist, als bei kleineren Augen.

Die bei früheren Versuchen beobachtete Abnahme der Filtration beruht nicht, wie man annehmen darf, auf Quellung der Gewebe, sondern auf Verstopfung der Poren durch körnige Substanzen, welche in der benutzten Flüssigkeit vorhanden waren. Wird die physiologische Kochsalzlösung mehrmals filtrirt, so bleibt die Filtrationsmenge constant. Bei wenig frischen Augen kann die Filtrationsmenge dadurch eine Abnahme erfahren, dass durch einen cadaverösen Process Pigment aus der Uvea ausgeschwemmt wird und in die benutzte Flüssigkeit eintritt.

Wurde die vordere Hälfte des Bulbus mit Ausnahme der Hornhaut mit Collodium bestrichen, so hörte der Zufluss aus dem Apparate rasch ganz auf. Andererseits hatte die Unterbindung des Opticus und der Venae vorticosae sowie Collodium-Umhüllung der hinteren Bulbushälfte kaum einen Einfluss auf die Filtrationsmenge. Die Abführung des Kammerwassers geschieht daher ausschliesslich durch die vorderen Ciliarvenen.

An frischen menschlichen Leichenaugen wurden dieselben Verhältnisse gefunden. Lebende Thieraugen zeigten annähernd dasselbe Verhalten wie todte Augen des betreffenden Thieres.

Das Kammerwasser wird durch Filtration aus den Gefäßen des Ciliarkörpers abgesondert. Die Menge entspricht der Differenz zwischen intraocularem Druck und dem Druck in den Gefäßen. Die Druckhöhen verhalten sich etwa wie 1:2.

2) Die Tscherning'sche Accommodationstheorie, eine zusammenfassende Darstellung nach den Tscherning'schen Arbeiten und nach eigenen Versuchen, von Dr. Arthur Crzelltizer aus Breslau, s. Z. Laboratoire d'ophtalmologie de la Sorbonne, Paris.

Verf. tritt für die Tscherning'sche Accommodationstheorie ein. Die Versuche lassen sich in kurzen Worten nicht beschreiben und würden ohne Zeichnungen nicht verständlich sein. Ref. muss daher auf das Original verweisen.

Resultat: Die centralen Partien der Linse sind bei der Accommodation stärker gewölbt als die peripheren. Wird die Zonula gespannt, so tritt nicht Abflachung der ganzen Linse ein, sondern es erleidet nur die Peripherie eine Abflachung, während die Krümmung der Mitte zunimmt, die Gestalt der Linse nähert sich einem Hyperboloid. Daher ist es wahrscheinlich, dass bei der Accommodation die Zonula nicht, wie Helmholtz lehrte, entspannt wird, sondern im Gegentheil stärker gespannt ist und einen Zug auf die Linse ausübt.

3) Der acute epidemische Schwellungscatarrh und sein Erreger (Bacillus septatus). Eine klinische und bakteriologische Untersuchung von Dr. Th. Gelpke, Augenarzt in Karlsruhe.

Verf. beobachtete in einem in der Nähe von Karlsruhe gelegenen Dorfe eine heftige Epidemie von typischem Schwellungscatarrh mit und ohne Follikelbildung. Später erkrankten alle 12 Kinder der Kinderstation der Augenabtheilung. Die Infection erfolgte durch ein Kind, bei welchem die Secretion schon ganz nachgelassen hatte, und welches dringend der Aufnahme bedurfte, weil Durchbruch eines Hornhautgeschwürs drohte.

Vor Beginn der bakteriologischen Untersuchung untersuchte Verf. 30 Pat., welche mit inneren Augenleiden in die Sprechstunde kamen, 30 Bekannte — Aerzte, Studenten etc. — und endlich 30 Damen aus den höheren Ständen. Keimgehalt fand sich bei Gruppe I in 36,7%, bei Gruppe II in 16,7% der durch Impfung gewonnenen Culturen, die Bindehäute der 30 Damen waren alle steril.

Verf. züchtete aus dem Secret des Schwellungscatarrhs einen bisher noch nicht beschriebenen Bacillus, den er *Bacillus septatus*¹ nennt, weil sich bei demselben als besonders charakteristisches Merkmal eine mittlere helle Zone, d. h. eine Lücke im Plasma findet. Der Bacillus ist etwa 1 μ lang, 0,25—0,3 μ breit und erscheint je nach seinem Alter und nach der Art des Nährbodens bald zarter und länger, bald dicker und kürzer. Er ist ausgesprochen aërob und gedeiht auf leicht alkalischen und feuchten Nährböden am üppigsten. Färbung gelingt mit gewöhnlichen Anilinfarben wie auch nach Gram. Im Involutionstadium nimmt der Bacillus durch knolliges Anschwellen beider Enden Hantelform oder durch Anschwellen eines Endes Keulenform an. Die Fortpflanzung geschieht durch Theilung, Sporenbildung besteht nicht.

¹ Wieder ein Wort, das für den Kenner der Sprache unverständlich ist. *Saeptatus* (sept.), bei Martian. Capella (aus Madaura bei Carthago, im 5. Jahrh. n. Chr.), bedeutet „mit einem Gebege umgeben“. H.

Impfungen in die Conjunctiva erzeugen bei Kaninchen keinen Schwellungscatarrh, beim Einführen in das Hornhautgewebe entwickelt sich eine umschriebene Infiltration von nicht bedrohlichem Charakter. Von 7 Menschen¹, welche der Impfung in die Bindehaut unterzogen wurden, erkrankten 4 nach 1—2tägiger Incubationszeit an mässig heftigem, im Uebrigen aber ausgeprägtem Schwellungscatarrh, aus dessen Secret wiederum die eigenthümlichen Bacillen gezüchtet werden konnten. Dass die 3 geimpften Individuen nicht erkrankten, liegt vielleicht daran, dass sie anscheinend ganz normale Bindehäute besaßen, während die 4 reagirenden Bindehäute ausgesprochenen Catarrh zeigten. Vielleicht spielt auch die persönliche Disposition eine Rolle.

Dass der *Bacillus septatus* eine virulente Form des sog. *Xerosebacillus* darstellt, erscheint dem Verf. sehr zweifelhaft. Höchst wahrscheinlich handelt es sich um einen bisher noch nicht beobachteten *Bacillus*, dem eine Sonderstellung zukommt.

4) Ueber Netzhaut-Degeneration durch Eisensplitter nebst Bemerkungen über Magnet-Extraction, von Dr. Eugen v. Hippel, Privatdocenten und I. Assistenten an der Universitäts-Augenklinik zu Heidelberg.

Verf. giebt die Krankengeschichte und anatomische Beschreibung eines Falles, in welchem ein aseptischer in den Bulbus eingedrungener Eisensplitter auf chemischem Wege eine zur Erblindung führende Entartung der Netzhaut verursachte. Dieselbe war in ein kernreiches Bindegewebe umgewandelt und zeigte multiple mikroskopisch feine Abhebungen. Das Stützgewebe war erheblich gewuchert, die Körnerschichten schwach angedeutet. Pigmentepithel z. Th. fehlend, in der Netzhaut ziemlich viel Pigment. Opticus atrophisch (secundär).

Ob diese Entartung in einer Anzahl früher veröffentlichter Beobachtungen vorgelegen hat, ist mangels genauerer Angaben aus der Analyse einer grösseren Anzahl von Fällen nicht ersichtlich. Möglicher Weise wird ein eingekapselter Fremdkörper nicht zur Degeneration führen, und bei ausbleibender Einkapselung die Degeneration leichter eintreten, doch ist ein solcher Zusammenhang vorläufig mit Gewissheit nicht zu erweisen. Betont werden muss, dass nach Leber und v. Hippel eine derbere Bindegewebskapsel sich höchst wahrscheinlich nur dann bildet, wenn in Folge septischer Keime eine stärkere Entzündung um den Fremdkörper entstanden war.

Hemeralopie scheint ein Frühsymptom der Netzhaut-Degeneration zu sein.

Die Grösse des eingedrungenen Splitters hat auf das Ausbleiben oder Auftreten der Degeneration keinen Einfluss.

Ueber die Frage, ob man bei Anwesenheit eines Eisensplitters in einem reizlosen Bulbus operiren soll, lässt sich nach den bisherigen Erfahrungen eine Regel nicht aufstellen.

Die Haab'sche Methode ergänzt das Hirschberg'sche Verfahren, vermag dasselbe aber keineswegs zu verdrängen.

5) Ueber Erythropsie, von Prof. Dr. Ernst Fuchs in Wien.

Man hat die Erythropsie einerseits als gleichgefärbtes Nachbild des rothen Tageslichts oder des violetten Schneelichts und andererseits als complementär gefärbtes Nachbild des einwirkenden Tageslichts angesehen. Beide Erklärungen sind nicht haltbar. Die Erythropsie tritt nur nach längerer Einwirkung blendenden Lichtes auf und ist unabhängig von etwaiger farbiger Beimischung zu

¹ Vgl. den Heidelberger Bericht, im Supplementheft für 1896. H.

diesem Lichte. Verf. fasst sie daher nicht als eigentliches Nachbild, sondern als Blendungsbild auf. Er ist geneigt, die Erythropsie als ein dioptrisches Phänomen, durch Sichtbarwerden des Sehpurpurs zu erklären. Diese Erklärung kann nur für die bei geöffneten Augen auftretende Erythropsie zutreffend sein, während die im dunklen Gesichtsfeld sich zeigenden Blendungsbilder auf Reizungs- und Ermüdungszustände der Netzhaut bezogen werden müssen.

Die zahlreichen Versuche und die eingehenden Erörterungen über die Momente, welche für und gegen die vom Verf. aufgestellte Theorie sprechen, können in einem kurzen Referate nicht wiedergegeben werden.

6) Experimentelle Untersuchungen über die Heilungsvorgänge von Lederhautwunden, von Dr. Emil Krückmann, Privatdocenten und Assistenten zu Leipzig. (Aus der Universitäts-Augenklinik zu Leipzig.)

Am ersten Tage beobachtet man im Wesentlichen entzündliche Vorgänge: Exsudation mit Auflockerung des Gewebes, Leukocyten-Infiltration und Fibrinbildung. Die entzündlichen Erscheinungen nehmen im Laufe des zweiten Tages ab und machen degenerativen Veränderungen Platz. Die abgestossenen Gewebestheile und die fibrinösen Entzündungsproducte werden durch die Leukocyten weggeschafft. Die Wundränder glätten sich. Am dritten Tage sieht man nur noch in der Retina Gewebsuntergang, im Uebrigen haben junge Granulationszellen Pigment und verschiedenartige Gewebstrümmer in sich aufgenommen. In der Retina gehen die Ganglienzellen unter, während die Müller'schen Stützfaseru zunehmen. Die Aderhaut, und zwar besonders die Gefässschicht derselben, liefert zahlreiche Bildungszellen, welche der Wunde zustreben und inmitten derselben mit dem von der Episclera massenhaft producirtcn Keimgewebe zusammentreffen. Die Lederhaut theiligt sich nicht an der Bildung des im Wundcanal befindlichen Granulationsgewebes, doch zeigt das Scleralgewebe in der Mitte der Wunde Zelltheilungsfiguren. Dünnwandige neugebildete Gefässe treten auf, welche vorwiegend aus der Choriocapillaris und der Episclera stammen. Im Ciliarkörper findet man Atrophie der Muskelfasern und Hypertrophie der bindegewebigen Septa. Vom Beginn der zweiten Woche an werden die Zellen des in der Wunde liegenden Keimgewebes spindelig. Sie lagern sich in Reihen, haben aber erst gegen Ende des zweiten Monats einen ausgesprochen fibrillären Charakter. Das neugebildete Gewebe zeichnet sich noch längere Zeit durch Kernreichthum aus. Die Gefässschlingen verschwinden. Das intrasclerale Gewebe hat grosse Aehnlichkeit mit dem Scleralgewebe, unterscheidet sich aber wesentlich dadurch, dass es keine Saftlücken besitzt. Es wird besser Ersatzgewebe als Narbengewebe genannt.

Die Wundränder der Netzhaut bleiben stets klaffend. Die Adventitia der grösseren Netzhautgefässe theiligt sich ziemlich lebhaft an dem oben beschriebenen Wucherungsprocesse, die nervösen Elemente der Netzhaut zeigen starken Schwund. Proliferation der Ganglienzellen, welche von einigen Autoren beschrieben wurden, konnte Verf. nicht beobachten. Scheer.

II. Zehender's klinische Monatsblätter für Augenheilkunde. 1897. Februar.

1) Ueber farbige und farblose Augengläser, von Ed. Pergens.

2) Ueber die Wirkung des Eucalns auf das Auge, von W. N. Dolganoff.

Verf. machte Versuche über die Wirkung des salzsauren Eucalns auf gesunde Augen. Er gebrauchte eine 1 proc. Lösung und brachte 3 Tropfen derselben

in den Conjunctivalsack. Er fand, dass volle Anästhesie 1,5—2 Minuten nach Anwendung des Mittels eintrat und 5—13 Minuten dauerte. Zuerst wurde die Cornea gefühllos, dann die Conjunctiva bulbi und zuletzt die Schleimhaut der Lider. Das Einträufeln selbst war sehr schmerzhaft. In den meisten Fällen hatte das Mittel keinen Einfluss auf die Pupille, zuweilen, obwohl selten, erweiterte sie sich um 0,5 mm; ebenso hatte es keine Wirkung auf die Accommodation. Nach allen Beobachtungen besitzt das Eucaln keine Vorzüge vor dem Cocaln und wird kaum jemals dieses letztere ersetzen, zumal die Einträufung desselben heftige Schmerzen verursacht, was bei Cocaln nicht der Fall ist.

3) Zur Behandlung der Blennorrhoea neonatorum, von Dr. Ohlemann.

O. empfiehlt bei Blennorrhoea neonatorum die Ausspülung des Bindehautsackes mit einer Oxycyanat-Lösung vermittelt eines eigens dazu construirten Tropfglasses.

März.

1) Ueber Arthritis nach Conjunctivitis blennorrhoeica, von L. Weiss und W. Klingelhöffer.

Einem 35jähr. Heilgehülfen, welcher früher stets gesund gewesen sein will, nie an Tripper oder Rheumatismus gelitten hatte, gerieth, als er einem Tripperkranken eine Einspritzung machte, etwas Trippersecret in das rechte Auge. Es trat in Folge dessen hier eine Conjunctivitis blennorrhoeica auf, die nach etwa 3—4 Wochen unter geeigneter Behandlung vollständig geheilt war. Einige Tage später trat eine Schwellung des rechten Kniegelenks ein, die nach 8 Tagen zurückging. Ungefähr 14 Tage später erkrankte das rechte obere Sprunggelenk. Auch diese Erkrankung dauerte 8 Tage. In diesem Falle war eine Punction des Gelenkes nicht angezeigt, so dass der Gonokokkennachweis im Gelenkexsudat nicht erbracht werden konnte.

2) Ein Fall von angeborener einseitiger Abductionsfähigkeit des Auges, von C. S. Lechner.

Es handelt sich um eine angeborene linksseitige Abducenslähmung bei einem 15jähr. Menschen; ausserdem bestand auf diesem Auge eine latente Insufficienz der Convergenz bei Bewegungen desselben nach der rechten Seite hin. Nach der Ansicht von L. handelt es sich um eine angeborene Atrophie des Muskels, bei der alles Muskelgewebe durch elastische Bindegewebsfasern ersetzt ist. Die Insufficienz der Convergenz ist darauf zurückzuführen, dass der elastische Bindegewebestrang schwieriger dehnbar ist, als normales Muskelgewebe.

3) Ein Doppelspatel für Lid-Operationen, von H. Schmidt.

Horstmann.

III. La clinique ophtalmologique. 1897. Nr. 1.

1) Le plissement cornéen et sa valeur clinique, par L. de Wecker.

Feine Streifung der Hornhaut in Folge von Fältchenbildung in der Membr. Descem. kommt vor: erstens nach Traumen, zweitens bei tieferen Hornhautgeschwüren und drittens in Folge von Zug auf die Descem. Den ersten Fall sehen wir am häufigsten nach Star-Operationen, und es entsteht dann eine sog. Keratitis striata. Wie die Fältelung in solchen Fällen zu Stande kommt, ist zur Zeit noch nicht völlig klar. Nach einer vollkommen normalen Operation

kommt sie nicht vor. Die Fältelung ist um so bedeutungsloser, je weniger ausgeprägt sie auftritt, je weiter die Falten vom Hornhautcentrum entfernt bleiben und je geringer das die Fältelung begleitende Oedem ist. Auf jeden Fall ist die Diagnose der Fältelung nicht gleichgültig, da sie eine schlechtere Prognose für den Verlauf der Heilung ergibt und uns zu grösserer Vorsicht mahnt. Auch tritt durch die Fältelung eine Verbreiterung der Narbe ein, die sogar bis zur Verdeckung der Pupille führen kann. Schinner hat eine Abart der Fältelung beschrieben, wobei die verschiedenen Falten in verschiedenen Richtungen verlaufen, so dass ein Netz oder Felder entstehen. Sie kommt bei schweren Traumen mit pericornealer Scleralruptur, thermischen und chemischen Verbrennungen vor und giebt eine sehr schlechte Prognose, insofern sie tiefe Ernährungsstörungen verräth. Ist die Fältelung bedingt durch das Vorhandensein tiefergehender Geschwüre, so sieht man sie immer in Form feiner Streifen vom Geschwürsrand aus nach der Peripherie der Cornea gehen. Man findet die Fältelung constant, wenn das Geschwür so tief greift, dass die Descem. in Form der Keratocele vorgetrieben ist. Prognostisch hat die Fältelung in solchen Fällen grosse Bedeutung, insofern sie die drohende Perforation anzeigt und uns bei Zeiten zu Gegenmaassregeln veranlasst, die wir ohne die Erkenntniss der Fältelung vielleicht versäumt hätten, da man sich ja bekanntlich bei Vorgetrieben-sein des Geschwürsgrundes über die Tiefendimension des Ulcus täuschen kann. — Die dritte Form der Fältelung ist bedingt durch Zug auf die Descem. von hinten her und kommt vor bei Netzhautablösung. Man darf diese Falten der Descem. nicht verwechseln mit denen der Epithelschicht, wie sie entstehen in Folge von Druckverbänden und wieder vergehen, sobald die Druckwirkung aufhört. Die wirkliche tiefsitzende Fältelung ergreift nur die centralen Theile der Hornhaut in Form von Streifen, die die Form eines Y oder W haben. Diese Faltenbildung entsteht einige Wochen nach dem Auftreten der Netzhautablösung, besonders bei starker Hypotonie. Es handelt sich dabei um ein prognostisch schlimmes Symptom, insofern es eine progressive active Retraction des Glaskörpers zur Voraussetzung hat, gegen die unsere Therapie machtlos ist.

2) *Nature et traitement du goître exophtalmique*, par le Dr. Ch. Abadie.

3) *Trois cas d'intoxication par la scopolamine*, par le Dr. Pansier (d'Avignon).

Es folgen Sitzungsberichte und Referate.

Ancke.

IV. Orvosi Hetilap „Szemészet“. 1896. Nr. 4.

10) *A glaucoma gyógyítása Pilocarpin csepprel*, von Prof. Vilmos Schulek. (Die Heilung des Glaucoms durch Pilocarpin-Tropfen.) Fortsetzung und Schluss in „Szemészet“ Nr. 5 u. 6.

Auf Grund von 9 durch Jahre hindurch genau beobachteten und ausführlich mitgetheilten Fällen von primären Glaucom in denen sich das Pilocarpin gut bewährte, sucht Prof. Sch. neue Beweise für die durch H. Cohn gestellten Indicationen. Verf. giebt zwar aus praktischen Rücksichten die Berechtigung der Ansichten Prof. Schweigger's zu, doch hält er im Allgemeinen dafür, dass man das Glaucom im Anfangstadium durch Miotica unterdrücken und die Iridectomie — welche an und für sich ein eingreifendes und die Sehkraft

herabsetzendes Verfahren ist — verschieben, ja sogar in einzelnen Fällen weglassen könne. In zweien seiner Fälle wurde sogar das Glaucom durch Pilocarpin vollkommen geheilt, so dass durch 4 resp. 9 Jahre gar kein Mioticum gebraucht werden musste. Prof. Sch. behauptet, dass jedes Glaucom praeventiv geheilt werden soll; die Iridectomie ist nur dann an ihrem Platz, wenn die Miotica in Stiche lassen. Es ist aber bei einem Verschieben der Iridectomie stetige ärztliche Aufsicht nöthig. Es bleibt daher die Iridectomie in überwiegender Zahl der Fälle in ihrem vollem Rechte. Verf. hält für bewiesen, dass durch den Gebrauch von Mioticis sich der Zeitpunkt der Iridectomie nach Gutdünken bestimmen lasse, um sonach günstigere Bedingungen für die Operation zu erlangen. Das Pilocarpin kann die Disposition des Glaucoms schwächen, sogar in einzelnen Fällen vollkommen beheben.

11) **A gennyes iridochorioiditis meggyógyulása**, von Dr. József v. Imre. (Heilung der eitrigen Iridochorioiditis.)

Verf. legt auf Grund einiger in der Literatur bekannten Fälle und eines selbst beobachteten Falles von geheilter Iridochorioiditis suppurativa dar, dass man diese — trotzdem sie das Bild eines solchen Processes gaben, nicht als wahre eitrige Entzündungen betrachten könne. J. empfiehlt eine Unterscheidung auch in der Benennung und zwar Panophthalmitis sicca¹ und suppuratio Bulbi.

12) **A budapesti egyetemi szemklinikán végzett legutóltó 300 Graefe-extractio eredménye**, von Dr. Fridolin v. Blaskovics. (Ergebniss der letzten 300, auf der Universitäts-Augenklinik zu Budapest vollführten Graefe'schen Extractionen.)

B. berichtet über 300 Graefe-Extractionen uncomplicirter Stare: Glaskörpervorfall war in 5%, Wundsprennung in 9,6%, leichte Iritis in 2%, viel Starreste in 2% der Fälle. Iridochorioiditis suppur. und eitrige Keratitis kamen nicht vor. Erfolg: I. Cl. ($v = 1 - \frac{1}{10}$): 86%, II. Cl. ($v = \frac{1}{10} - \frac{1}{200}$): 14% Verlust = 0.

13) **Az ifjúság szeméinek védelméről**, von Dr. Pál Héla. (Ueber den Schutz der Augen der Jugend.)

Vortrag in der Section für Schulhygiene des II. allgemeinen Landescongresses für Lehrwesen zu Budapest. B. stellte folgenden Antrag: Die Augen der Schulkinder sind auf Refraction und Sehschärfe zu prüfen: 1. Zu Beginn, 2. Zu Ende des Schuljahres; 3. Nach Beendigung der Elementar- und Bürgerschulen werden die Eltern von dem Sehvermögen ihrer Kinder verständigt, und jene Berufsarten vorgeschlagen, die sie mit Rücksicht auf ihr Sehvermögen wählen können, 4. Die Untersuchungen werden durch einen Augenarzt vollführt.

Nr. 5 u. 6.

14) **A tropacocain értéke a szemorvosi gyakorlatban**, von Dr. Fridolin v. Blaskovics. (Der Werth des Tropacocains in der augenärztlichen Praxis.)

Vergleichende Versuche zwischen Cocain und Tropacocain ergaben, dass bei beiden der reflectorische Lidschlag ausbleibt, $\frac{1}{2}$ Minute nach dem Einträufeln eines Tropfens einer 5 proc. Lösung. Nach $1\frac{1}{2}$ Minuten vollkommene Anästhesie

¹ Panophthalmia sicca (specifica) nach Hirschberg bedeutet etwas ganz andres; der Name ist besetzt. (Vgl. Wörterbuch d. Augenheilk. S. 75.) H.

der Cornea und Conjunctiva bei beiden Mitteln, deren Dauer bei Cocain $7\frac{1}{2}$, bei Tropicocain $2\frac{1}{2}$ Minuten war. Der reflectorische Lidschlag kehrte bei dem ersten in 15, bei letzterem in 12 Minuten zurück. Verf. fand bei Tropicocain keine anästhetische Wirkung auf die Iris bei Operationen. Dass durch das Tropicocain die Pupille nur wenig erweitert wird, kann kaum als Vortheil ausgeführt werden. Nicht zu leugnen ist der Nutzen, dass das Tropicocain antiseptisch ist, und keiner Trübung unterliegt. Tropicocain kann nur als Ersatzmittel für das Cocain betrachtet werden.

15) Sympathiás gyuladás ritka esete, von Dr. Ernő Schwarcz. (Seltener Fall von sympathischer Ophthalmie.) Klinische Mittheilung.

Sch. berichtet über einen Fall, bei dem Cicatrix sclerae, Aniridie und Aphakie nach einem schweren Trauma am rechten Auge, und sympathische Ophthalmie am linken Auge zu finden war. Das linke Auge ging völlig zu Grunde, und musste wegen Schmerzen enucleirt werden, während der Erreger der sympathischen Ophthalmie mit einem $v = \frac{6}{30}$ (mit + 10,0 D) davonkam.

16) Cataracta traumatica partialis egyesete, von Dr. Vilmos Leitner. (Ein Fall von Cataracta traumatica partialis.) Klinische Mittheilung.

L. berichtet über einen Fall von partieller Cataracta nach einer Schussverletzung, welche durch 3 Jahre keine Fortschritte machte; sogar die Sehschärfe von $\frac{6}{30}$ auf annähernd $\frac{6}{7}$ sich besserte.

Vermischtes.

1) XII Congrès International de Médecine. Comité exécutif.
Moscou du 19 au 26 août 1897.

Prof. v. Hippel hat seinen angekündigten Vortrag zurückgezogen.

Es sind inzwischen folgende Vorträge eingelaufen: 42. Dr. Schanz (Dresden): „Ueber angeborene Colobome der Lider“. 43. Prof. Dianoux (Nantes): „L'iridectomie périphérique partielle pour le traitement du glaucome chronique“. 44. Prof. Baudry (Lille): Démonstration d'un procédé facile et certain de provoquer la diplopie monoculaire à l'aide du prisme simple. — Son application à la recherche de la simulation de l'amaurose unilatérale. 45. Dr. Lavagna (Monaco): „Sur l'emploi du Bromhydrate d'arecoline comme miotique et comme antiglaucomateux“. 46. Derselbe: „Sur le massage vibratoire dans les paralysies périphériques des muscles oculomoteurs“. 47. Dr. Darier (Paris): „De la thérapeutique oculaire locale par les injections sousconjonctivales“. 48. Derselbe: „Traitement chirurgical du trachome“. 49. Dr. Santos Fernandez (Havanna): „Diagnostic différentiel des troubles produits par le paludisme et la quinine“. 50. Dr. Hinshelwood (Glasgow): Thème réservé. 51. Dr. Vignes (Paris): „De la valeur comparative des divers traitements proposés contre l'asthenopie musculaire“. 52. Derselbe: „De l'emploi de l'iode dans les affections du tractus uveal“. 53. Prof. Fuchs (Wien): „Concremente in der Bindehaut“. 54. Dr. Germann (St. Pétersbourg): „Zur Symptomatologie, Prognose und Therapie von Augenerkrankungen, veranlasst durch Empyeme der Nebenhöhlen der Nase“. 55. Dr. Gagarin (St. Pétersbourg): „Resultate operativer Behandlung höchstgradiger Kurzsichtigkeit“. 56. Prof. Angelucci (Palermo): „Ueber subconjunctivale Injectionen“. 57. Derselbe: „Zur Behandlung des Trachoms“. 58. Dr. Dolganoff (St. Pétersbourg): „De la cécité incurable en Russie“. 59. Dr. Peters (Bonn): „Zur pathologischen Histologie der Conjunctiva, speciell des Trachoms“.

60. Dr. Blessig (St. Pétersbourg): Demonstration 1. von in Gelatine eingeschlossenen Augenpräparaten und 2. von aus dem Auge entfernten Fremdkörpern. 61. Dr. Sneguireff (Moscou): „Ueber die therapeutische Bedeutung der Vibrationsmassage bei verschiedenen Augenerkrankungen“. 62. Dr. Kudrjawzew (Cherson): „Hemeralopia epidemica unter angekommenen landwirthschaftlichen Arbeitern“. 63. Prof. Deyl (Prag): „Ueber eine neue Erklärung der Stauungspapille“. 64. Derselbe: „Anatomische Erklärung des sogenannten maculären Colobomes“. 65. Dr. Casey Wood (Chicago): „Experiments to determine the comparative cyclopegic value of Homatropin plus Cocain discs and solutions of Scopolamin, Atropin and Duboisin“. 66. Dr. Gaudenzi (Turin): „Sur la perception binoculaire du relief“. 67. Dr. Guibert (La Roche-sur-Son): „Hydrophthalmie congénitale héréditaire“. 68. Dr. Matcovic (Zagrab): „Ueber die Operationen bei Trichiasis und Entropium“. 69. Derselbe: „Contagion et therapie du trachome“. 70. Dr. Chavex (Méxique): „Valeur thérapeutique des injections sous-conjonctivales dans le trachome“.

2)

March 24, 1897.

Dear Sir!

I have read with much interest the description of the Neues Verfahren zur Transplantation des Cilienbodens by Dr. Machek in your February number, and I cannot make out that the operation there described differs in any essential from that which was described by Dianoux in the Annales d'Oculistique in September 1882, an account of which has been published by myself in the Ophthalmic Review in 1883. The operation is no doubt a very good one of its kind, but I have found that the hairs do after a time very frequently cause considerable irritation of the cornea, and it is my experience that a small fistulous opening always remains where the skin flap passes under the ciliary flap at its two extremities. The submerged epithelium of the skin here produces a collection of cellular debris which also irritates the eyeball.

For the last 12 years I have abandoned the above operation, and have always transplanted flaps of buccal mucous membrane. The operation I perform has been described in the Ophthalmic Review in 1885, and also in the Klinische Monatsblätter für Augenheilkunde in 1894.

I remain

yours faithfully

Wm. B. Story.

Zusatz des Herausgebers. Brücken-Lappen bei Lidoperationen haben schon angewendet Hock (Centralbl. f. pr. A. 1879, S. 69) und Businelli (ebendasselbst 1880, S. 121). Gayet's Verfahren, von Dianoux beschrieben, ist im Centralbl. f. pr. Augenh. 1882, S. 433, referirt.

3) In den im Februar 1897 erschienenen Nummern der in Krakau redigirten Wochenschrift „Przegląd lekarski“ beschreibt Herr Dr. Machek, Primararzt in Lemberg, ein „neues Verfahren zur Transplantation des Cilienbodens“, welches von ihm auch im Februar-Heft Ihres hochgeschätzten „Centralblattes“ ausführlich mitgetheilt wird.

Eine auf ganz gleichen Grundsätzen beruhende Methode habe ich in den letzten Jahren einige Male mit recht gutem Erfolge ausgeführt. Die Kenntnisse dieses von mir gebühten Verfahrens gewann ich aus dem allgemein bekannten Lehrbuche der Augenheilkunde von Prof. H. Schmidt-Rimpler, 6. Auflage, 1894. — Auf S. 613 ist dort Folgendes zu lesen: „Noch in anderer Weise ist die Verschiebung der schiefstehenden Cilien versucht worden, indem

man nach Ausführung des Intermarginalschnittes, etwa 3 mm vom Lidrande entfernt, einen diesem parallel laufenden Schnitt durch die Haut legte. Oberhalb dieses Schnittes (oberes Lid), etwa 2—3 mm entfernt, wird ein zweiter, ihm parallel laufender Schnitt in gleicher Weise geführt, der nasal- und temporalwärts ihn etwas überragt. Der so entstandene bandförmige Hautlappen wird von seiner Unterlage gelöst und unter die Cilien tragende Brücke in den intermarginalen Raum gezogen und dort mit Nähten befestigt; letzteres geschieht darauf auch mit dem nach oben gerückten, die Cilien tragenden Lappen (Watson, Gayet u. A.). Ich halte es für vortheilhafter um ein Absterben zu vermeiden, den bandförmigen Hautlappen über die nach oben gezogene Cilien tragende Brücke in den Intermarginalraum zu schieben und dort nöthigenfalls mit einer durch den Tarsus gelegten Naht, welche ihn schlingenartig umfasst, festzuhalten. Hiermit habe ich sehr gute Resultate erzielt; die Stellen, an denen innen und aussen die Hautbrücke über dem nach oben gerückten Cilienboden liegt, verdünnt sich sehr bald.“

Das Wesentliche der von Herrn Dr. Machek angegebenen Operation ist demnach die Vertauschung der Lappen; dieses Princip ist aber, wie man aus obigem Citate ersehen kann, schon von Schmidt-Rimpler u. A. aufgestellt und festgehalten worden. Die von Herrn Dr. Machek vorgeschlagene Abänderung besteht darin, dass er den dritten Schnitt mit dem zweiten vereinigt, wie es v. Arlt vor mehreren Decennien bei seiner Modification des Verfahrens von Jaesche that, ferner dass Herr Dr. Machek den Hautlappen nicht unterminirt.

Unter den dargelegten Umständen kann daher nur von einer Modification eines bereits bekannten Verfahrens gesprochen werden, was ich gern zugeben will.

Dr. Theodor Ballaban, Augenarzt in Lemberg.

4) In den „Comptes rendus hebdomad. des séances de l'académie des sciences à Paris“ (tome CXXIII, No. 26) veröffentlicht Ranvier eine vorläufige Mittheilung unter dem Titel: „Une théorie nouvelle sur la cicatrisation et le rôle de l'épithéliome antérieur de la cornée dans la guérison des plaies de cette membrane“. Da ich mich früher sehr eingehend mit diesem Gegenstand beschäftigt habe, so war ich sehr gespannt darauf, eine neue Theorie über das Verhalten des Hornhaut-Epithels bei der Regeneration kennen zu lernen, musste aber zu meiner Verwunderung erfahren, dass diese Theorie von Ranvier einen Anspruch auf Neuheit aus dem Grunde nicht erheben darf, weil darin dieselben Ansichten ausgesprochen werden, die ich bereits im Jahre 1885 in meiner Dissertation (Bonn, Georgi) niedergelegt habe.

Diese unter der Leitung meines verehrten Lehrers Nussbaum entstandene Arbeit fiel in eine Zeit, wo man eifrig damit beschäftigt war, die indirecte Kerntheilung ihrem Wesen und ihrer Bedeutung nach aufzuklären; und man war damals geneigt, anzunehmen, dass auch bei der Regeneration lediglich die Mitose, d. h. eine Zellvermehrung, wirksam sei. Durch meine Versuche an der Cornea des Frosches konnte ich jedoch die schon vorher von Nussbaum geäußerte Vermuthung bestätigen, dass hierbei noch andere Factoren in Betracht kämen, und ich konnte den Nachweis liefern, dass ein Defect im Corneal-epithel in der Weise gedeckt wird, dass vor der Zellneubildung durch indirecte Theilung eine active Wanderung der präexistirenden Epithelien in den Defect hinein stattfindet. Erst nach dem Aufhören dieser activen Bewegungsvorgänge und nach der mehr oder weniger vollständigen provisorischen Deckung des Defectes treten dann die Erscheinungen der indirecten Kerntheilung behufs Wiederersatz der verloren gegangenen Elemente auf. Ganz ähnliche Vorgänge

konnte ich¹ später bei der Regeneration des Endothels der Descemet'schen Membran feststellen.

Diese Ergebnisse sind, wie das von einer Dissertation nicht anders zu erwarten war, einem grösseren Leserkreise nicht bekannt geworden, und so sind sie auch Ranvier augenscheinlich entgangen. Wenigstens findet sich in der genannten Mittheilung nicht der geringste Hinweis auf meine Arbeit, die, wie auf den ersten Blick einleuchtet, alle wesentlichen Punkte enthält, die Ranvier veranlassten, eine „neue Theorie“ aufzustellen. Indem ich mich mit diesem kurzen Hinweis begnüge, kann ich nur meiner Freude darüber Ausdruck verleihen, dass ein so bewährter Forscher, wie Ranvier, die Ergebnisse meiner Arbeit auf's Neue bestätigt. Die Rolle, welche die indirecte Kerntheilung bei der Regeneration des Hornhautepithels spielt, wird von ihm in der gleichen Weise aufgefasst, im Gegensatz zu Ribbert,² der die Bekleidung des Defectgrundes mit Epithel Hand in Hand gehen lässt mit den karyokinetischen Processen der umgebenden Epithelien, und die von mir gefundenen Thatsachen, die er im Uebrigen vollkommen bestätigt, nur für kleinere Defecte gelten lässt. Ranvier verleiht somit eine neue Stütze meinen Anschauungen, die darin gipfeln, dass bei der Regeneration des Epithels der Cornea zunächst die präexistirenden Elemente die provisorische Deckung des Defectes zu decken bestrebt sind, während der Ersatz der verloren gegangenen Elemente durch Zellneubildung auf dem Wege der indirecten Kerntheilung erst später erfolgt, und es erscheint vollkommen einleuchtend, dass bei grösseren Defecten die active Wanderung der Epithelzellen die Regeneration nur in soweit besorgen kann, als ihr Zusammenhang mit den restirenden Epithelien nicht verloren geht. Erst wenn die Zellen aufgehört haben, sich zu bewegen, fangen sie an, sich wieder zu vermehren und diese Bewegung scheint aufzuhören, wenn ein kleiner Defect gänzlich oder ein grösserer so weit gedeckt ist, als es die Anzahl der verfügbaren restirenden Elemente erlaubt.

Dr. Albert Peters,
Privatdocent der Augenheilkunde in Bonn.

5) Einige statistische Bemerkungen über 2641 Fälle von Trachom.

Das Folgende ist der Auszug eines Berichtes, welchen ich von den Augenkranken an der akademischen Augenklinik zu Okayama im Jahre 1895 (Gankwa Daassi — eine japanische Zeitschrift für Augenheilkunde — Bd. II. p. 102—118) gegeben habe. Damals habe ich in einem Zeitraume von 4 Jahren, 1891—94, 2641 Fälle von Trachom auf 10,357 Augenkranken beobachtet.

Wenn ich nun diese Fälle von Trachom in Rücksicht auf Alter und Geschlecht und in Bezug auf die Complication (Pannus corneae) vertheile, so erhalte ich folgende zwei Tabellen:

Tabelle I.

Alter:	0—5	6—10	11—15	16—20	21—25	26—30	31—35	36—40	41—45	46—50	51—55	56—60	61—65	66—70	71—75	76—80	81—85	nicht notirt	Summa
Männlich	46	77	76	221	187	233	188	167	100	93	58	38	34	20	4	1	1	35	1529
Weiblich	62	82	137	183	100	95	73	84	57	64	54	39	31	23	8	0	0	20	1112
Summa	108	159	213	404	287	328	261	251	157	157	112	77	65	43	12	1	1	55	2641

¹ Archiv f. mikroskopische Anatomie, Bd. 33.

² Vgl. die Sitzungsberichte der niederrhein. Gesellschaft für Natur- und Heilkunde 1889 und die Arbeit seines Schülers Somya (Inaug.-Diss. Bonn 1889).

Tabelle II.

Alter:	0—10	11—20	21—30	31—40	41—50	51—60	61—70	71—80	81—90
Fälle von Conj. tr.	267	617	615	462	314	189	108	13	1
Fälle von Pann. tr.	15	99	152	147	184	82	86	4	1
Pann. zu C.	5,6 %	16 %	24,7 %	31,8 %	42,7 %	43,4 %	33,3 %	30,8 %	100 %

Ich erlaube mir einige statistische Bemerkungen den Tabellen zuzufügen.

1. 25,5 % der gesammten Augenkranken leidet an Trachom.

2. Das Trachom kommt in jedem Lebensalter vor. Am häufigsten scheint es beobachtet zu werden bei den Personen vom 15. an bis zum 30. Jahre, dagegen am seltensten bei den Kindern unter 2 Jahren. Ich habe 108 Fälle von Trachom bei den Kindern unter 5 Jahren beobachtet, worunter nur 18 Fälle noch nicht 2 Jahre alt gewesen sind.

3. Im Allgemeinen leiden die männlichen Personen (58 %) etwas öfter, als die weiblichen (42 %). Aber, genauer nach dem Alter betrachtet, sind die Mädchen unter 15 Jahren reicher an Fällen von Trachom, als die Knaben desselben Alters. Ueber das 15. Jahr hinauf bis zum 50. Jahre sind die männlichen Trachomkranken zahlreicher, als die weiblichen. Nach dem 50. Jahre scheint dieses Verhältniss ziemlich labil zu sein.

Diesen Unterschied zwischen drei Lebensaltern versteht man nicht schwer, wenn man in Betracht zieht, was die Hauptrolle dabei im ätiologischen Momente spielen mag. Man findet nämlich bei den Knaben und Mädchen fast gleiche Lebensweise, aber eine merkliche Verschiedenheit in Körperstärke. Die Mädchen sind ja von schwächerer Anlage, als die Knaben. So sehen wir im jüngeren Lebensalter die Mädchen öfter an Trachom leiden, als die Knaben. Dagegen im reiferen Lebensalter sind die Männer, welche sich viel öfter, als die Frauen, den äusserlichen Schädlichkeiten aussetzen, was die Ueberzahl der männlichen Trachomkranken hervorbringen muss. Endlich im hohen Lebensalter finden wir keinen wesentlichen ätiologischen Unterschied zwischen den männlichen und weiblichen Personen in Bezug auf Lebensweise und Körperstärke mehr, so dass wir die Mehrzahl bald bei diesen, bald bei jenen antreffen.

4. 25,4 % der gesammten Fälle von Trachom leidet an Pannus trachomat.

5. Die Zahl der Fälle von pannöser Complication nimmt mit dem Alter stetig zu, bis man eine plötzliche Abnahme nach dem 60. Lebensjahre wahrnimmt. Nach dem 70. Jahre ist die Zahl der Fälle von Trachom überhaupt so gering, dass ich mich gezwungen fühle, die Sache mit Stillschweigen zu übergehen.

Das rapide Abnehmen nach dem 60. Jahre scheint eine Ausnahme von der Regel zu sein. Diesen Umstand möchte ich aber einerseits dadurch erklären, dass die Zahl derjenigen Fälle von veraltetem Trachom, welche endlich ihre Augenkrankheit als eine unheilbare erkannt haben und daher nicht mehr zum Arzte gehen wollten, oder welche an irgend einer Krankheit gestorben sind, in dieser Lebensperiode schon sehr zugenommen hat, und andererseits dadurch, dass die hochbejahrten Leute sich öfter wegen des frischen Trachoms Katha beim Augenarzte erholen, als wegen des veralteten.

Die pannöse Hornhautaffection ist eine Complication des Trachoms, welche sehr spät aufzutreten pflegt. Ich für meinen Theil habe noch nie gesehen, dass

die Hornhaut wegen der ganz frischen Conjunctivitis trachomatosa an Pannus trachomatosus litte. Zu dieser Complication kommt das Trachom erst nach 3 bis 4 bis 5 Jahren oder noch mehr. So möchte ich auch aussprechen, dass die Leute nicht hauptsächlich deshalb, je älter sie sind, desto öfter an Pannus trachomatosus litten, weil die Hornhaut der älteren Leute an Resistenz abgenommen hätte, sondern vielmehr deshalb, weil die älteren Leute eben die länger an Trachom leidenden wären.

6. Kinder unter 5 Jahren leiden an Pannus trachomatosus so gut wie nie. Auf meinen 108 Fällen von Trachom unter 5 Jahren habe ich diese Complication nur ein einziges Mal beobachtet.

Dr. Y. Onisi, Augenarzt in Tokio (Japan).

Bibliographie.

1) Kritische Bemerkungen über die Anatomie des Chiasma opticum, von Prof. P. Grützner. (Deutsche med. W. 1897. Nr. 1 u. 2.) Verf. wendet sich gegen Kolliker's Mittheilung auf dem letzten Anatomen-Congresse, dass auf Grund neuer anatomischer Untersuchungen eine vollständige Kreuzung der Sehnerven beim Menschen angenommen werden müsse. Verf. gewann die Ueberzeugung, dass die üblichen anatomischen Untersuchungsmethoden nicht zur Lösung der Frage benutzt werden können, da dieselben weder gekreuzte noch ungekreuzte Fasern unmittelbar zur Anschauung bringen, sondern die einen wie die anderen nur mit mehr oder weniger Wahrscheinlichkeit erschliessen lassen. Demgegenüber gewinnt der Weg des Experiments an Bedeutung. Wenn Michel und Kolliker behaupten, dass der gleichseitige Tractus eines erkrankten Opticus keine entarteten Fasern aufweise, so lässt sich entgegnen, dass unter der Fülle schwarz gefärbter Fasern sich die entarteten dem Blick entziehen können. Auch stehen dem zahlreiche Angaben entgegen, dass die Entartung eines Opticus sich in der Regel in beide Tractus fortsetzt. Nach Grützner spricht die anatomische Untersuchung eher für als gegen die Halbkreuzung, und ebenso sprechen alle physiologischen und pathologischen Erfahrungen am ungezwungensten für dieselbe. Spiro.

2) Die Sehnervenkreuzung beim Menschen, von Dr. St. Bernheimer, Privatdocent in Wien. Gegenüber Kolliker, der erklärt, dass man an den Schnitten der unteren, ventralen Hälfte des Chiasma den Gesamteindruck einer vollständigen bogenförmigen Kreuzung der mit Mark versehenen Fasertheile erhält, erklärt Verf., dass man an lückenlosen Serienschnitten der oberen dorsalen Chiasmahälfte deutlich ungekreuzte Fasertheile sehen kann. Im Anschluss daran veröffentlicht Verf. einen neuen Fall von rechtsseitiger Sehnervenatrophie, bei welchem in allen Schnitten der oberen dorsalen Chiasmahälfte der rechte gleichseitige Tractus vollkommen und theilweise atrophische Fasern in seiner ganzen Länge in überwiegend grosser Menge zeigte. Spiro.

3) Ueber Eucaïn B in der praktischen Augenheilkunde, von Dr. P. Silex, Privatdocenten. (Deutsche med. Wochenschr. 1897. Nr. 6.) Das Eucaïn B (salzsaures Salz des Benzoylvinyldiacetonalkamins) leistet im Gegensatz zum Eucaïn A in der Anästhesirung der Cornea das Gleiche, wie das Cocaïn. Es beeinflusst den Müller'schen Muskel und die Pupillenweite nicht. Die Gefässe fand Verf. entweder unverändert, oder erweitert; Hypotonie beobachtete er nicht. Spiro.

4) Aus der wissenschaftlichen Vereinigung Posener Aerzte. (Deutsche med. Wochenschr. 1897. Nr. 12.) Herr Pinkus stellt einen Fall von Durchblutung der Hornhaut vor. Pat. erlitt durch Schlag mit einem Bierseidel eine Quetschung des linken Auges ohne Berstung der festen Augenhallen. Es entstand blutige Suffusion der Conjunctiva und Bluterguss in die vordere Kammer. Drei Tage nach der Verletzung färbte sich die sonst intacte Hornhaut gleichmässig dunkelroth. Später wurde die Verfärbung grünlich und es begann zunächst am Rande, später in der Mitte Aufhellung, so dass jetzt noch eine ringförmige Zone übrig ist. Der Fall schliesst sich den seltenen Fällen von Durchblutung der Cornea an, die Hirschberg kürzlich zusammenstellte. Schlechtes Sehvermögen und mangelhafte Projection weisen auf Veränderungen in der Tiefe des Auges hin. Doch ist auf Grund der Erfahrung Besserung möglich. Spiro.

5) Hereditäre Augen-Lues in zweiter Generation, von Strzemiński (Wilna). (Aus Gazeta lek. 1896. Nr. 49 ref. in der Therap. Wochenschr. 1897. Nr. 1.) Der 12jähr. Sohn und die 9jähr. Tochter eines Mannes, der im 16. Lebensjahr Keratit. diff. e lue congen. überstanden hatte und dessen Frau gesund ist, erkrankten an Keratitis diffusa bzw. Hyalitis, die als typisch hereditärluetisch erschienen und durch Hg beseitigt wurden. Da der Vater hereditärluetisch war und Lues nicht acquirirte, die Mutter aber gesund war, so glaubt Verf. diese Fälle als hereditäre Augenlues in zweiter Generation ansehen zu dürfen. Ancke.

6) Ueber die Function der Netzhautstäbchen, von J. v. Kries. (Zeitschr. f. Psych. u. Phys. d. Sinn. IX. 2. S. 81.) Auf Grund einer Reihe physiologischer Thatsachen stellt Verfasser die Ansicht auf, dass die Netzhautstäbchen einen farbenblinden, aber hochgradig adaptionsfähigen Endapparat darstellen, der vorwiegend durch mittel- und kurzwelliges Licht erregbar ist, so zwar, dass im prismatischen Spektrum das Wirkungsmaximum im Grün liegt, während das rothe Ende nahezu oder ganz unwirksam ist. Der Zapfenapparat stellt einen farbenrichtigen Apparat dar, der bezüglich seiner Function auf eine etwas grössere Lichtstärke angewiesen ist und in seinen Empfindungseffecten sehr hohe Werthe erreichen kann. Diese Vorstellung stimmt mit der von Max Schultze schon 1866 hauptsächlich auf Grund vergleichend anatomischer Thatsachen ausgesprochenen Ansicht überein, dass die Stäbchen der farblosen Lichtempfindung dienen. Verfasser zeigt, dass die von ihm entwickelte Theorie 1. für das Purkinje'sche Phänomen (ungleiche Helligkeitsänderung zweier Farben bei Aenderung der Beleuchtung) und die Erscheinung des sog. lichtschwachen Spektrum (dessen Farbloswerden mit Verschiebung der Helligkeitsvertheilung), 2. für die von A. König und seinen Mitarbeitern beobachteten Abweichungen vom Newton'schen Farbmischungsgesetz eine einfache Erklärung bietet; dass sie 3. die Erscheinungen der totalen Farbenblindheit und 4. das sog. Purkinje'sche Nachbild (farbloser Nachbildstreif hinter dem positiven Nachbild eines bewegten farbig leuchtenden Körpers) unsrem Verständniss näher rückt. Schwarz.

Centralblatt

für praktische

AUGENHEILKUNDE.

Herausgegeben von

Prof. Dr. J. Hirschberg, Geh. Med.-Rath, in Berlin.

Unter ständiger Mitwirkung der Herren Dr. ANCKE in München, Dr. BERGER in Paris, Prof. Dr. BIRNBACHER in Graz, Dr. BRAILEY in London, Prof. Dr. H. COHN in Breslau, Doc. Dr. CL. DU BOIS-REYMOND in Berlin, Dr. DAHRENSTADT in Herford, Doc. Dr. E. EMMERT in Bern, Dr. GIEBERG in Berlin, Prof. Dr. GOLDSCHMIDT in Budapest, Dr. GORDON NORRIS in Kopenhagen, Prof. Dr. HORSTMANN in Berlin, Dr. ISSIGONIS in Smyrna, Prof. H. KNAPP in New York, Prof. Dr. KRÜCKOW in Moskau, Dr. KUTHE in Berlin, Dr. LANDAU in Coblenz, Prof. Dr. MASHUS in Breslau, Surg. Capt. F. P. MAYNARD in Calcutta, Dr. MICHAELSEN in Görlitz, Dr. VAN MILLINGEN in Constantinopel, Dr. MOLL in Berlin, Prof. Dr. J. MUNK in Berlin, Dr. NEUBURGER in Nürnberg, Dr. PELTESOHN in Hamburg, Doc. Dr. PESCHER in Turin, Dr. PURTSCHER in Klagenfurt, Dr. M. REICH in Charkow, Dr. SCHKEER in Oldenburg, Prof. Dr. SCHENKEL in Prag, Doc. Dr. SCHWABE in Leipzig, Dr. SPIRO in Berlin, Dr. STIEL in Köln.

Monatlich ein Heft. Preis des Jahrganges 12 Mark. Zu beziehen durch alle Buchhandlungen des In- und Auslandes und die Postanstalten des Deutschen Reiches.

Juli.

Einundzwanzigster Jahrgang.

1897.

Inhalt: Originalmittheilungen. I. Aderhautblutung nach Altersstar-Ausziehung. Aderhautblutung nach Geschwürsbildung. Von Dr. Purtscher in Klagenfurt. — II. Angeborener grauer Star als Familienübel. Von Dr. Purtscher in Klagenfurt. — III. [Aus dem klinischen Laboratorium des Herrn Prof. E. Raehlmann.] Ueber Veränderungen des Conjunctival-Epithels bei Trachom. Entgegnung an Prof. Dr. Burchardt. Von Dr. G. Ischreyt, I. Assistenten an der Univ.-Augenklinik zu Dorpat.

Klinische Beobachtungen. I. Eigenthümliche Entartung sämmtlicher Netzhaut-Blutadern, von J. Hirschberg. — II. Ein Thränenstein, von Dr. Fischer in Dortmund. — III. Ein Fall von Contusio bulbi mit Zerreißung des Sehnerven, von Dr. Eduard Zirm in Olmütz.

Neue Bücher.

Gesellschaftsberichte. 1) Berliner medicinische Gesellschaft. — 2) Berliner Physiologische Gesellschaft.

Referate, Uebersetzungen, Auszüge. Festschrift des Stuttgarter ärztlichen Vereins zur Feier seines 25jährigen Bestehens am 6. März 1897.

Journal-Uebersicht. I. Archiv für Augenheilkunde. Bd. XXXIV. Heft 1. 2. — II. Recueil d'ophtalmologie. 1897. Januar.

Vermischtes. Nr. 1—3.

Bibliographie. Nr. 1—3.

I. Aderhautblutung nach Altersstar-Ausziehung. Aderhautblutung nach Geschwürsbildung.

Von Dr. Purtscher in Klagenfurt.

P. S., 64 Jahr, Tagelöhner, gelangte am 7./I. 1897 zur Aufnahme wegen beiderseits bestehenden Altersstares. Da der Kranke an chronischer

Bindehautentzündung litt, die links zu erheblicher Auswärtswendung des Unterlides geführt hatte, so verzögerte sich ein operativer Eingriff bis 25./I.

Die Anamnese hatte ergeben, dass der Kranke immer gut in Ferne und Nähe gesehen hatte; den ersten Beginn der Sehstörung rechts will er schon vor 15 Jahren bemerkt haben; links vor $1\frac{1}{2}$ Jahren.

Rechts harter brauner Star; links Starbildung gleichfalls verhältnissmässig weit vorgeschritten. Rechts vollkommen normale Lichtempfindung, links Finger: $2\frac{1}{2}$ m.

Im übrigen geistig und körperlich normale Verhältnisse bis auf mässig entwickelte Arteriosclerose.

Star-Operation rechts nach modificirter v. GRAEFE'scher Methode 9 Uhr Morgens; Verlauf tadellos; Linse vollständig aus der Kapsel entfernt, gutes Colobom, keine irgendwie erhebliche Blutung, Einsinken der Hornhaut (also sicher keine Druckerhöhung!).

Um $\frac{1}{2}$ 4 Uhr Nachmittags Durchschlagen von Blut durch den Verband. Nach dessen Entfernung rieselt beständig etwas Blut über die Hornhaut; aus der Wunde drängt sich ein etwa 7 mm hoher dunkler Wulst sich vorbauchender Aderhaut, ohne dass Glaskörper in die Wunde getreten wären, soweit sich dies überhaupt behaupten lässt; wenigstens war nichts von Glaskörper gesehen worden.

Morphin 0,02 an der rechten Schläfe eingespritzt. Fester Verband nach Borsäure, Jodoform.

Als Veranlassung gab der Kranke an, er habe sich — gegen das Verbot — geschnäuzt und sofort einen heftigen Stich im Auge verspürt.

$\frac{1}{2}$ 9 Uhr Abends Verband neuerlich durchtränkt. Einspritzung von 0,1 Ergotin.

11 Uhr Nachts Verband wieder blutig durchtränkt, von neuem gewechselt.

2 Uhr Nachts Verband noch äusserlich rein.

$\frac{1}{2}$ 9 Uhr Morgens blutige Durchtränkung. Blutung steht indess. Keine Schmerzen. Wulst erscheint eher etwas flacher. Verband; grösste Ruhe. Der Kranke benimmt sich musterhaft, zeigt übrigens nie die geringste Aufregung.

28./I. Keine stärkere Blutung; doch trägt der Verband stets reichliche Blutspuren.

1./II. Versuchsweise Lapis $1\frac{0}{10}$; Atropin.

2./II. Lapis nicht gut vertragen, daher nur Borsäure, Atropin, Jodoform.

9./II. Vorfall etwas kleiner, von einer faserstoffartigen Schicht überzogen; Hornhaut trübt sich im obersten Theile leicht. Kammer tief, Iris grünlich verfärbt, Pupille trotz Atropin täglich enger und höher rückend.

15./II. Wulst verkleinert sich langsam; immer noch blutig wässrige Verunreinigung des Verbandes.

19./II. Wulst beinahe verschwunden. Regenbogenhaut stark verfärbt, Pupille im Begriffe sich zu verschliessen. Augapfel weich, doch weder druckempfindlich, noch sonst schmerzhaft. Keine Lichtempfindung. Auge frei.

1./III. Augapfel verfällt schmerzlosem Schwunde. An Stelle des Wulstes jetzt beginnende Einziehung.

24./III. Schwund ziemlich hochgradig; sonst keinerlei Beschwerden. Der Kranke erbittet seine Entlassung.

Wie aus der Krankengeschichte ersichtlich, nimmt der Fall eine Mittelstellung ein hinsichtlich des Entwicklungsgrades zwischen den schlimmsten Fällen, wo es zur Austreibung des gesammten Augeninhaltes kommt und sofortige Entfernung des Augapfels als einziges Rettungsmittel erscheinen kann, einerseits, und jenen selteneren anderen, wo ein nennenswerther Vorfall des Augeninhaltes nicht stattfindet, hingegen mitunter später der Augenspiegel umschriebene Aderhautabhebung in Geschwulstform erkennen lässt, andererseits, Beobachtungen, wie sie von KNAPP, DEVEREUX MARSHALL, GROENOUW, MAGNI, ARMAIGNAC, DUFOUR, TERSON sen. u. A. gemacht werden konnten.

Aber auch diese letzteren Fälle sind schlimm genug; denn nur MAGNI's und ARMAIGNAC's Fälle ausgenommen — endeten alle mit totalem Verluste des Sehvermögens.

Für unseren Fall trifft weder der Bestand von Myopie (DA GAMA PINTO und BECKER) zu, noch das Auftreten von Erbrechen; ebensowenig hatte Glaskörperverschmelzung stattgefunden oder war die Linse sammt Kapsel entfernt worden (v. WECKER). Auch die nur mässig entwickelte Arteriosclerose allein möchte ich nicht als Ursache anschildigen.

Ich bin vielmehr überzeugt, dass die plötzliche Erhöhung des Blutdruckes beim Acte des Schnäuzens das nächstveranlassende Moment für den Ausbruch der Blutung bildete, in Uebereinstimmung mit TERSON jun., welcher in einer andauernd oder aber plötzlich erhöhten Spannung des Blutdruckes die Veranlassung solcher Blutungen erblickt.

Ob die Anschauung von ARMAIGNAC und von CABANNES berechtigt ist, dass es eine Hémorrhagie artérielle und postérielle gebe, deren erstere gutartigen Charakters sei, wogegen letztere sich leichter zu einer Hémorrhagie expulsive gestalten, möchten wir bezweifeln, glauben vielmehr, dass der Grad und die Dauer der Blutdruckserhöhung die hauptsächlich entscheidende Rolle spielen, ob die Blutung sich partiell beschränke oder zu einer den Augeninhalt austreibenden anwache. TERSON's sen. Operirter beobachtete äusserste Ruhe, ebenso der unsere. DUFOUR, der im Ganzen schon vier solcher Blutungen erlebte, sah nur in einem dieselbe partiell bleiben, wo er eine Morphin-Einspritzung gemacht hatte, und meint, dass vielleicht diese das Expulsivwerden der Blutung verhindert haben könnte.

TERSON's Bedenken wegen der Erbrechen erregenden Wirkung des Morphins möchte ich in ohnedies so verzweifelten Fällen nicht theilen,

stimme ihm aber darin bei, dass in solchen Fällen nur im Nothfalle der Augapfel zu entfernen sei, da, wie er sich richtig ausdrückt, diese Kranken uns aufsuchen, damit wir ihnen die trübe Linse, nicht aber den Augapfel entfernen. Selbstredend soll damit nicht eine etwa später noch rathsam erscheinende Enuclation ausgeschlossen sein.

V. T., 47 Jahr, Knecht aus Krumpendorf, wurde am 2./IX. 1888 aufgenommen wegen starker Blutung aus dem rechten Auge seit drei Stunden.

Pat. giebt an, dass er immer schwachsichtig gewesen sei und seit dem 20. Jahre an Nachtnebel leide; ebenso seine drei Brüder; seine vier Schwestern hätten gesunde Augen. Vater und Mutter ebenso; letztere war einzige Tochter, hatte aber drei Brüder, die alle nachtblind waren.

Vor Jahresfrist litt er durch drei Monate an „Mal“ (im Volkamunde für: Hornhautgeschwür); das Auge heilte aus mit Hinterlassung eines weissen Fleckes, und das Sehvermögen des Auges hatte sich sehr erheblich verschlechtert.

Seit 8 Tagen habe er an sehr heftigen Schmerzen der rechten Kopfhälfte gelitten.

Heute Mittags habe er eben ein Pferd zur Tränke geführt; da verspürte er auf einmal im Auge einen furchtbaren Druck, ein Stechen und Brennen, und es entleerte sich viel Blut aus demselben; endlich stand die Blutung auf Kälte-Anwendung leidlich.

Status (3 Stunden später): L. Auge: Iris- und Linsenschlottern; unregelmässige, ziemlich weite Pupille. Grosser hinterer Polarstar. Retinitis pigmentosa. S Handbewegungen: 1,3 m.

R. Auge: Nach Entfernung eines blutgetränkten groben Leinenlappens gewahrt man eine kleinkastaniengrosse (plötzlich entstandene!), an ihrer Basis eingeschnürte, dunkelschwarzrothe, stellenweise noch von frischem Blute triefende, aus der Lidspalte hervorragende Geschwulst. Ihre Umhüllungsmembran ist glatt und zeigt nur am Halse der Geschwulst (nach oben, wo allein derselbe frei übersehen werden kann) eine etwa 3–4 mm breite, fein gefaltete Zone, welche an die Randpartie des Kopfes einer Mikrometerschraube erinnert; es sind die Ciliarfortsätze. Von der Hornhaut steht rings noch ein 2–3 mm breiter Saum, durch dessen periphere Partien man die angepresste Iris wahrnehmen kann, wogegen die centralwärts gelegenen Randtheile eitrigte Infiltration zeigen. Keine Lichtempfindung.

Diagnose: Blutung aus den hinteren Aderhauttheilen bei Secundärglaucom und Geschwürsbildung in alter Hornhautnarbe mit Austreibung der Linse und des Glaskörpers, sowie Vortreibung der Netz- und Aderhaut durch den geplatzten Geschwürsgrund.

3./IX. Entfernung des Augapfels in Narkose ohne irgendwelchen Zufall.

Die mikroskopische Untersuchung des Präparates ergab, abgesehen von hochgradiger Entartung der beiden inneren Augenmembranen, dieselben erfüllt von einem grossen Blutgerinnsel.

In den unteren Partien fand sich die dem Bulbusinneren zugewendete Fläche des Strahlenkörpers der hinteren Regenbogenhautoberfläche dicht angepresst, und ebenso ihre Vorderfläche des DESCOMET'schen Membran.



Von oben gesehen.



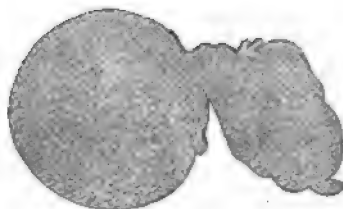

Sagittalschnitt.

Haemorrhagia chorioideae.

Länge vom hinteren Pol zum Tumor 25,5 mm. Vom oberen Tumorrund (Cornea) bis zu seiner Spitze 26,5 mm. Länge von oben nach der Spitze 23 mm. Dicke von vorn nach hinten 15 mm. Grösster Querdurchmesser 20 mm.

Nach oben — wo ja schon makroskopisch Ciliarfortsätze vor der Durchbruchöffnung der Hornhaut frei zu Tage liegend gesehen worden waren — war der Zerstörungsmechanismus viel weiter vorgeschritten. Strahlenkörper und Iriswurzel waren von der Gegend des SCHLEMM'schen Canales vollkommen losgerissen und der Ciliarkörper bereits so stark nach vorne getrieben worden, dass die Regenbogenhautvorderfläche ihres Endothelüberzuges beraubt, dem bluterfüllten Lederhaut-Hohlraume zugekehrt war, wogegen ihre Hinterfläche der Descemetis gegenüber lag — nur durch etwas Blut von ihr getrennt.

Die Hornhautstümpfe zeigten massenhafte Infiltration.

Wir hatten es also hier mit einer Aderhautblutung verderblichster Form zu thun, welche in ihrer Art vollkommen an die gefürchteten Aderhautblutungen nach Star-Operation erinnert; nur finden wir als unmittelbare Veranlassung hier spontanen Durchbruch eines Geschwüres an Stelle operativer Eröffnung der Augenhüllen.

Jedenfalls werden wir aber nicht irren, wenn wir dem wohl unzweifelhaft bestanden habenden Secundärglaucom eine besonders begünstigende Rolle zuthemen, einerseits wegen der secundären Gefässveränderungen andererseits wegen der hier besonders erheblichen Druckdifferenz vor und nach Eröffnung der Augenkapsel.

II. Angeborener grauer Star als Familienübel.

Von Dr. Partscher in Klagenfurt.

Am 6./XII. 1882 erschien in meiner Ordinationsstunde eine äusserst blühende, robuste Frau mit ihrem damals 2 Monate alten Kinde F. S. aus Hüttenberg. Schon seit der Geburt des Kindes schiene ihr der Stern nicht ganz in Ordnung.

Auf meine schonende Mittheilung, dass es sich um Totalstar handle, der aber ganz gut durch Operation beseitigt werden könne, brach sie in höchste Erregung aus und erklärte, weder sie, noch ihr Mann würden je in eine Operation einwilligen.

Auf mein Befremden klärte sie mich über den Sachverhalt auf, wie folgt: Sie wie auch ihr Mann seien vollkommen gesunde Eheleute. F. sei ihr siebentes Kind. Die beiden Erstgeborenen — Knaben — seien gleichfalls gesund und hätten gute Augen; doch der Drittgeborene sei auch starbehaftet geboren worden. Derselbe sei im Alter von 1 $\frac{1}{2}$ Jahren von einem (nicht mehr lebenden) Wiener Collegen beiderseits operirt worden — leider mit unglücklichem Ausgang; der nun siebenjährige Knabe befinde sich im Grazer Blinden-Institute; unter solchen Umständen könne sie sich niemals mehr zu einer Operation eines zweiten Kindes verstehen.

Auf dieses dritte Kind seien noch zwei Knaben und ein Mädchen gefolgt mit guten Augen; doch starb das erste — eine Frühgeburt — noch im zarten Kindesalter, das zweite an Diphtheritis, das dritte an einem „Bauchleiden“.

Nunmehr folgte das siebente Kind F., als zweites mit grauem Star behaftet.

Am 27./VI. 1887 brachte mir die inzwischen ruhiger gewordene und durch andere Operirte ermuthigte Mutter das Kind dennoch behufs Vor-
nahme der Operation.

F. unterschied sich wesentlich in seinem ganzen Auftreten von anderen — sehenden — Kindern. Er war sehr erregbar, soll aber nie an Krämpfen gelitten haben. Abgesehen vom bekannten Fingerspiel blind geborener oder früh blind gewordener Kinder vor den Augen fiel er auf durch eigenthümlich wiegende, tanzartige Bewegungen, wobei er die Zipfel seiner Schürze — an eine Ballet-Tänzerin erinnernd — graziös in den Händen hielt.

Im Uebrigen war er wenig nahbar, lieber mit sich selbst beschäftigt. Gegen ihm missliebige gesellige Annäherungsversuche vertheidigte er sich mitunter durch Kratzen und Beissen. Seine Psyche war unleugbar sehr weit verschieden von jener anderer Kinder.

11./VII. Links: Linear-Extraction nach aussen und unten in Narkose mit glattstem Verlauf. Peripher bleiben etwas Linsenreste; central prächtig schwarze Pupille.

16./VII. Dieselbe Operation rechts; doch wurde wegen starker Pupillen-Verengung Iridectomy nöthig. Star nahezu vollständig entlernt.

Beiderseits reizlose Heilung mit bestem optischem Erfolge. Das Sehenlernen ging nur sehr langsam von statten. Anfangs begegnete man sogar einem gewissen Widerwillen des Kindes gegen alle Sehversuche; in den letzten Tagen vor seiner am 26./VII. erfolgten Entlassung begann der kleine Patient aber dennoch das Sehen einigermassen zu verwerthen.

Späteren Nachrichten zufolge blieb F. eigenthümlich in seinem Wesen.

Jüngste Berichte, welche ich der Güte des Hrn. Collegen STEINLECHNER verdanke, melden, dass er ein ganz brauchbares Sehvermögen erlangt habe; er gehe zwar immer mit ängstlich vorgestreckten Händen, führe sich aber allein ganz gut, sei auch im Stande, ihm bezeichnete Gegenstände zu holen u. s. w.; einen Unterricht habe er nicht genossen, hauptsächlich wegen seiner eigenthümlichen, unglücklichen psychischen Veranlagung; er sei widerspenstig, störrisch, zornig und vielleicht auch „tückisch“.

Im Uebrigen leide er an hochgradiger Skrophulose, so dass eine Heilung kaum abzusehen sei.

Diesen Daten von ärztlicher Seite habe ich noch nachzutragen, dass F.'s Mutter noch weitere vier Kinder geboren hat und zwar als letztes — elftes — ein drittes starblindes Kind, welches aber im zarten Alter starb. Bald folgte auch Frau S. selbst im Tode nach und zwar auf einer gynäkologischen Abtheilung. Auch F.'s Vater starb früh.

Von ihm konnte ich nur erfahren, dass er einmal an einem leichten Hautausschlag gelitten habe.

Wir finden hier also unter elf Kindern eines Ehepaares drei mit angeborenem Total-Star; es waren das vierte, siebente und elfte Kind. An Krämpfen hatte keines gelitten; beide Eltern hatten gute Augen.

Berichtet auch unsere grosse Literatur mehrfach über hereditäres Vorkommen von Star-Bildung — so in letzterer Zeit HIRSCHBERG über erbliches Vorkommen von Schicht-Star, so sind diese Fälle im Verhältniss zum ungeheueren Gesammtmateriale dennoch ziemlich spärliche, daher einer Verzeichnung nicht unwerth.

[Aus dem klinischen Laboratorium des Herrn Prof. F. Raehlmann.]

III. Ueber Veränderungen des Conjunctival-Epithels bei Trachom.

Entgegnung an Herrn Prof. Dr. Burchardt.

Von Dr. G. Ischreyt, I. Assistenten an der Univ.-Augenklinik zu Dorpat.

Das Februarheft des Centralblattes und die achte Nummer der Berliner Klinischen Wochenschrift (vom 22. Februar 1897) enthielten zwei Mittheilungen von Prof. BURCHARDT, in denen die Entdeckung eines Trachom erregenden Parasiten bekannt gegeben wurde. Das diesen Untersuchungen zu Grunde liegende Krankenmaterial bestand aus 11 Fällen „gut charakterisirter Körnerkrankheit“. Ausnahmslos fand BURCHARDT in dem Conjunctivalepithel dieser Kranken gewisse Körper und beschrieb sie folgendermaassen: „Ich fand nun bei Anwendung einer 500fachen Vergrösserung innerhalb des Epithels, welches die Kuppen der Körner bedeckte, eine grosse Menge, ja geradezu Heerden von vorwiegend ovalen Körpern, die in ungefärbten Präparaten blassrosa aussahen. Dieselben sind scharf begrenzt, meistens zwischen $\frac{1}{70}$ bis $\frac{1}{40}$ mm lang und etwa $\frac{2}{3}$ so breit wie lang, kernlos und anscheinend derb, da sich Umhüllungshaut und Inhalt nicht unterscheiden lassen. Das Innere der Körper zeigt bisweilen eine unregelmässige, wie fein gekritzelt aussehende Zeichnung. Die Körper liegen vorwiegend einzeln. Bisweilen habe ich aber auch zwei bis vier solcher Körper innerhalb einer gemeinschaftlichen breiten Grenzlinie eingeschlossen gesehen. Dieselben sind in solchen Fällen gegen einander abgeplattet. Die Körper heben sich sehr deutlich von den durchschnittlich viel kleineren Kernen der Epithelzellen ab“ „Da sich indessen meine Trachomkörper von allem Anderen, was sonst im Bindehautsack des Menschen vorkommt, auf das Deutlichste unterscheiden und sich nur, dafür aber auch ausnahmslos, in dem Epithel der Trachomfollikel finden, so habe ich nicht den geringsten Zweifel, dass die Körper die Ursache des Trachoms sind“. Weiter hielt BURCHARDT die Elemente des Follikel-inhaltes nicht für Rundzellen, sondern für „Abkömmlinge der ansteckenden Mikroorganismen“; die vorwiegend ovale Form dieser Gebilde, ihre geringe Grösse und das Fehlen eines Kernes bewegen ihn zu dieser Annahme. Den Zusammenhang zwischen diesen Follikelkörpern und den bis vier Mal so grossen Körpern des Epithels stellte BURCHARDT folgendermaassen her: die „ansteckenden, sehr kleinen Keime“ durchwanderten das Epithel und kämen unmittelbar hinter demselben zur Entwicklung und Vermehrung, deren Resultat der Follikel sei. Von hier gelangten die Parasiten wieder in's Epithel und wüchsen hier zu den „Trachomkörpern“ aus, die ihrerseits „die Auswanderung der ansteckenden Brut in den Bindehautsack“

vermittelten. Ihrer Natur nach seien die ovalen Gebilde der Follikel und die „Trachomkörper“ Sporozoën, speciell Coccidien; sie könnten den Körpern bei *Molluscum contagiosum* verglichen werden. Weitere Untersuchungen zeigten indess BURCHARDT, dass die von ihm im Epithel gefundenen Körper ausser bei Trachom auch bei anderen Bindehauterkrankungen zu finden seien, und bewogen ihn, seine Behauptung von ihrer ätiologischen Bedeutung für das erstere zurückzunehmen.¹ Das ist nicht geschehen in Betreff der übrigen Behauptungen, so dass daraus gefolgert werden muss, BURCHARDT habe seine Meinung in diesen Punkten nicht geändert und halte unter Anderem noch sowohl an der parasitären Natur des Follikel-inhaltes als an den Beziehungen zwischen Trachom und *Molluscum contagiosum* fest.

Es ist nicht ohne Interesse, dass RIDLEY² im Jahre 1895 bereits, gleiche Gebilde wie BURCHARDT beschrieben und darüber ganz dieselben Vermuthungen geäussert hat. Er schildert nämlich ausser echten Becherzellen ovoide, in den tiefen Epithelschichten liegende Körper, die bisher mit Becherzellen verwechselt worden seien, aber seiner Ansicht nach als Protozoën erklärt werden müssten. Sie glichen den ovalen Körpern, wie sie bei *Molluscum contagiosum* gefunden würden. Nach RIDLEY ist wahrscheinlich das Epithel der Sitz des Krankheitserregers und die Therapie hätte demnach eine Zerstörung des infectirten Gewebes anzustreben.

BURCHARDT schien die Arbeit RIDLEY's entgangen zu sein oder er identificirte seine eigenen Befunde nicht mit denen RIDLEY's, jedenfalls erwähnte er dessen Arbeit nicht. Den Umstand, dass seine verhältnissmässig grossen und leicht zu findenden Körper bisher nicht bemerkt worden seien, schrieb er vielmehr einer flüchtigen Untersuchung des Epithels von Seiten der bisherigen Forscher zu. Diese Behauptung setzt einigermaassen in Erstaunen, wenn man bei der Durchsicht der neueren Literatur über diesen Gegenstand mehr als eine Arbeit findet, in der dem Epithel oft eine fast ungetheilte Aufmerksamkeit zugewandt worden ist. Ohne auch nur einen annähernd erschöpfenden Literaturauszug geben zu wollen, führe ich in Folgendem einige Citate aus neueren Arbeiten an, die zugleich auf die ungeheuerere Mannigfaltigkeit der Zellformen und ihrer Umwandlungsprodukte hinweisen sollen.

So beschreibt MUTERMILCH³ eigenthümliche Umwandlungen der Epithelzellen; er sagt: „Dans ces conditions l'épithélium régénéré prend un aspect très original. Les cellules, situées dans les couches plus profondes, présent-

¹ Centralbl. f. pr. Augenheilk. 1897. Aprilheft S. 128.

² M. RIDLEY, Some points in the histology of Trachoma. Trans. ophth. Soc. of the United Kingdom. XIV. S. 24, ref. Arch. f. Augenheilk. 1895. Heft 4. S. 207 und Rev. gén. d'Ophth. XIV. 1895. S. 113.

³ MUTERMILCH, De la nature du trachome. Ann. d'Ocul. CIX. 1893. S. 21.

ent des figures diverses: ovales ou fusiformes, le plus souvent triangulaires“

VENNEMAN¹ beschreibt Hyalinkugeln-enthaltende Zellen, die eine Ähnlichkeit mit den beim Phakosklerom gefundenen haben sollen: „Ici, les boules hyalines se trouvent dans les cellules libres infiltrant le tissu conjonctif du derme de la muqueuse conjonctivale, plus rarement dans les cellules migratrices ayant envahi l'épithélium épaissi par l'inflammation Quelquefois elles sont grandes, mais solitaires occupant tout le protoplasme d'une cellule ronde, petits ou de taille moyenne avec un noyau aplati refoulé vers la périphérie“.

VILLARD² hat bei lange bestehendem Trachom Veränderungen der Epithelzellen gefunden, die er folgendermaassen schildert: „J'ai vu que la plupart de ces noyaux sont l'objet d'une atrophie qui commence dans la couche moyenne des cellules polygonales pour se terminer assez vite avant d'arriver aux couches les plus superficielles. On voit, en effet, les noyaux se décolorer d'abord, puis avoir des contours de moins en moins nets, et finalement disparaître en se confondant avec le corps de la cellule qui se présente alors comme une masse homogène uniformément colorée en rose par l'éosine, et dans laquelle on ne distingue plus aucune trace de noyau“.

Ähnliche Veränderungen der Epithelzellen beschreibt FEODOROW.³ Auf die schleimige, hyaline und Fett-Metamorphose innerhalb des Epithels, wie sie von vielen Forschern beschrieben ist, mag hier nur hingedeutet werden.

Bei der Ausführlichkeit dieser Schilderungen, scheint mir ein Uebersehen der RIDLEY'schen und BURCHARDT'schen Körper von Seiten der nach BURCHARDT in falschen Voraussetzungen befangenen Autoren nicht wohl annehmbar; die sorgfältigen Beschreibungen sprechen vielmehr dafür, dass die ovoiden Gebilde diesen Forschern wohl bekannt waren, aber von ihnen anders gedeutet worden sind.

Die Parasitennatur solcher Körper und ihre ätiologische Bedeutung für das Trachom hätte erst nach positiv ausgefallenen Züchtungs- und Impfversuchen als bewiesen gelten können. Da BURCHARDT solche positive Resultate nicht gehabt, da er ferner in Conjunctivalsecrete keinerlei spezifische Trachomkeime nachgewiesen hatte, obwohl dieselben, wenn überhaupt so jedenfalls auch dort gefunden werden müssten, wäre von jenen „Trachomkörpern“ zum wenigsten eine derartige Charakteristik des Aussehens und Beständigkeit des Vorkommens zu erwarten gewesen, dass die Deutung als

¹ VENNEMAN, Les boules hyalines ou „colorables“ dans les tissus de la conjonctive enflammée. Arch. d'Opht. 1892. S. 501.

² VILLARD, Anatomie pathol. de la conjonctivite granuleuse. Paris 1896. S. 107.

³ FEODOROW, Zur Anatomie des follikulären Catarrhes der Conjunctiva im Zusammenhang mit dem normalen Bau derselben. Inaug.-Diss. Moskau 1896. S. 98. Russisch.

Trachomerreger hierdurch einen hohen Grad von Wahrscheinlichkeit erhalten hätte. Vor allem hätte aber auch jede Möglichkeit einer Verwechslung mit einer der vielen Degenerationsformen der Zellen ausgeschlossen werden müssen. Das traf nun gegenüber den in der Literatur vorhandenen Beschreibungen von Epithelveränderungen entschieden nicht zu; eine Reihe eigener Untersuchungen hatte den Zweck, zu prüfen, ob eine solche Konstanz des Auftretens und Charakteristik der Form irgend welchen Gebilden in der trachomatösen Schleimhaut zukämen, um ihnen vom rein histologischen Standpunkte wenn auch nicht gerade die Rolle von Trachomerregern, so doch die Bedeutung besonderer bisher nicht gekannter Gebilde zusprechen zu dürfen.

Neben älteren Präparaten kamen frisch excidierte Follikel führende Schleimbautstückchen der Conjunctiva palperarum, der Conj. bulbi und pannoses Hornhautgewebe zur Untersuchung. Meist wurden die in Formalinlösung fixierten Stückchen geteilt und die eine Hälfte derselben mit dem Gefriermikrotom geschnitten, die andere in Paraffin eingebettet und zu Serien verwandt. Die Färbungen wurden hauptsächlich mit Methylenblau, Carmin und Haematoxylin ausgeführt, einzelne Schnitte mit Osmiumsäure und Jodjodkali behandelt. Untersucht wurde in Glycerinwasser und Canadabalsam. Als Paradigma sei die Beschreibung von Schnitten durch follikelführende Conjunctiva bulbi gewählt; wegen der einfacheren histologischen Verhältnisse und der grösseren Reinheit des trachomatösen Krankheitsbildes in der Conj. bulbi, schien eine genauere Untersuchung solcher Präparate besonders angezeigt. Schnitte, die genau nach BURCHARDT'S Vorschrift mit dem Gefriermikrotom geschnitten, in verdünnter Methylenblaulösung gefärbt und in Glycerin eingebettet werden, zeigten folgendes Bild:

Im bläulichgrünen Grundton des Gewebes lässt sich das Epithel leicht erkennen und an ihm drei übereinanderlagernde Schichten: eine tiefe, mit Rundzellen stark durchsetzte, eine mittlere, an der die Grenzen polyedrischer Zellen und deren Kerne meist deutlich nachweisbar sind, und eine oberflächliche Schicht sich deckender Plattenzellen. Die Umrisse dieser letzteren sind wenig deutlich, dagegen sieht man sonst durchweg stark lichtbrechende Conturen nicht nur an den übrigen Zellen des Epithels, sondern auch an den Rundzellen und Bindegewebefasern des subepithelialen Gewebes. Ganz besonders deutlich treten aber in Folge desselben Umstandes gewisse Zellen hervor, die näher zu beschreiben sind. Die mittlere Schicht des Epithels zeigt nämlich an manchen Stellen starke Degeneration schleimiger oder hyaliner Art. Die von derselben ergriffenen Zellen sind ungemein stark lichtbrechend, scheinen im Ganzen oft vergrössert und zeigen eine opake Beschaffenheit und eine etwas grauer Färbung als ihre Umgebung. Während viele dieser Zellen einen mehr oder weniger deutlichen, aber oft stark zur Seite gedrängten Kern aufweisen, trifft man besonders an der

Grenze zwischen der Schicht der polyedrischen Zellen und dem Plattenepithel andere, die sich als meist länglichovoid geformte, aber oft unregelmässige, kernlose Körper darstellen. In solchen Fällen ist der Nachweis der ehemaligen Zellnatur derselben nur aus dem Vergleich der einzelnen Uebergangsformen möglich. Ganz besonders hilft uns dabei der Vergleich der Methylenblauschnitte mit solchen, die in Haematoxylin oder Carmin gefärbt wurden. Hier schwindet nämlich jeglicher Zweifel für viele dieser Gebilde, deren Natur dort nicht klar ersichtlich war. Zuweilen sieht man zwei Kerne in einer Zelle liegen. Sie sind dann oft gegeneinander abgeplattet und können von einem nur ganz schmalen Protoplasmasaum umgeben sein. In anderen Fällen ist der ganze Inhalt der Zelle zu einer feingranulirten grauen Masse zerfallen, die bis an die stark lichtbrechende Zellgrenze reicht; sie kann aber auch einen ganz schmalen Saum freilassen und dann machte es mir den Eindruck, als wenn es sich um eine doppelconturirte Umhüllungsmembran handelte. Derartige Bilder sah ich an ungefärbten Schnitten. Auch in dem oberflächlichen Plattenepithel sieht man zuweilen gequollene Zellen. Sie übertreffen die gewöhnlichen Stratumzellen um das Vielfache an Grösse, wobei die Volumszunahme bei sonst gleicher Länge auf Kosten des Querdurchmessers geht. Der Kern, der dort lang und schmal ist, zeigt hier eine mehr rundliche Form; den Zellinhalt bildet eine krümelig graue Masse; in manchen Fällen sind zwei gegeneinander abgeplattete Kerne zu sehen. Die Epitheloberfläche ist an solchen Stellen in Form einer starken Stratumlamelle convex vorgewölbt. Uebergangsformen vermitteln auch hier die Deutung. Eine charakteristische Anhäufung der degenerirten Zellen über den Follikeln, wie sie BURCHARDT von den „Trachomkörpern“ behauptete, haben wir nicht nachweisen können, ebensowenig nahmen wir an irgendwelchen Gebilden innerhalb ungefärbter Schnitte eine ausgesprochene rosa Färbung wahr.

Wenn ich auch auf Grund unserer Untersuchungen der Ansicht bin, dass BURCHARDT als Coccidien aufgefasst hatte, was in anderer Weise gedeutet werden muss, vermag ich selbstverständlich nicht mit Sicherheit die Art der Verwechselung näher anzugeben. Allerdings ist mir eine merkwürdige Uebereinstimmung in den Grössenverhältnissen zwischen den beiden Formen der von BURCHARDT beschriebenen Körper einerseits und gewissen Zellformen andererseits aufgefallen, so dass ich noch später darauf zurückkommen will.

In Bezug auf die Follikel behauptete BURCHARDT, sie berührten fast immer (in der Zurücknahme steht statt dessen „oft“) mit ihrer Masse das darüberlagernde Epithel und verwerthete diesen Umstand für seine Hypothesen von der Ausbreitung der „Trachomcoccidien“. Ein derartiges Verhältniss ist indessen durchaus nicht für den Trachomfollikel charakteristisch, ist vielmehr meist nur der Ausdruck für die Höhe der Infiltration überhaupt.

Als Gründe gegen die Rundzellennatur der Follikel-elemente führte BURCHARDT ihre Kernlosigkeit, ihre unregelmässige Form und ihre geringe Grösse an. Was die beiden ersten Punkte betrifft, ist dagegen anzuführen, dass im Follikel noch ausgesprochenere regressive Metamorphosen stattzufinden pflegen, als im Epithel und diese den Zellcharakter oft genug verwischen. Dementsprechend fanden sich auch in unseren Präparaten von ausgequetschtem Follikelinhalt die mannigfaltigsten Formen zu Grunde gegangener Zellen; fremde, bisher nicht bekannte, histologische Bestandtheile haben wir nicht auffinden können.

Die jetzt wohl fast allgemein gültige Ansicht¹ über die Zusammensetzung des Follikels unterscheidet zwei Hauptformen von Zellen, kleinere mit stärker sich färbenden Kernen in der Peripherie, grössere mit blassen Kernen im Centrum. VILLARD² giebt für die kleineren eine Kerngrösse von 4 bis 7 μ an, für die grösseren eine solche von 7 bis 12 μ und ich kann diese Zahlen nur bestätigen. Die Zellen selbst sind dementsprechend grösser; ihr Durchmesser schwankt meist zwischen 5 und 13 μ ; wobei jedoch auch Ausnahmen nach beiden Seiten vorkommen. LANDOIS³ giebt in seinem Lehrbuche für Leukocyten die Werthe 2 bis 13 μ an. Zu gleichen Resultaten führen Messungen an unbestrittenen Leukocyten im Darmgewebe und blennorhoischen Sekrete. Wenn nun BURCHARDT bei seinen Follikelkörpern einen Durchmesser von $\frac{1}{180}$ bis $\frac{1}{140}$ mm oder 5,5 bis 7,1 μ gefunden hat, stimmt seine Angabe recht gut mit den oben angeführten überein und er kann nicht wohl eine geringere Grösse seiner Körper als Beweis dafür beibringen, dass sie nicht Leukocyten seien.

Was nun ferner die Körper des Epithels angeht, soll deren Grösse $\frac{1}{70}$ bis $\frac{1}{40}$ mm oder 14,3 bis 25 μ betragen. Ich bestimmte für die verschleimten Zellen des Epithels von dem Aussehen der oben geschilderten ovoiden Körper eine Länge von 10,5 bis 26 μ ; VILLARD⁴ giebt für die Beckenzellen des Epithels eine Grösse von 16 μ an. Diese auffallende Uebereinstimmung in den Grössenverhältnissen, sowie der anfangs überraschende Anblick der nach BURCHARDT's Angaben behandelten Präparate machen es mir in hohem Grade wahrscheinlich, dass die von ihm beschriebenen Körper weiter nichts als regressiv veränderte, um nicht zu sagen verschleimte, Epithelzellen sind. Die Thatsache, dass BURCHARDT dieselben Körper neuerdings auch noch bei anderen Conjunctivalerkrankungen gefunden hat, wäre nur eine weitere Stütze dieser Ansicht.

Um die parasitäre Natur der „Trachomkörper“ weiter zu verfolgen, hatte BURCHARDT endlich noch Impfversuche mit Follikelinhalt in die

¹ Vgl. RAEHLMANN, Patholog.-anat. Untersuch. über die follicul. Entzündung etc. Arch. f. Ophth. XXIX. 2. S. 85. VILLARD, l. c. S. 113. FRODOROW, l. c., u. A.

² VILLARD, l. c. S. 113.

³ LANDOIS, Lehrb. d. Physiol. 1889. S. 31.

⁴ VILLARD, l. c. S. 86.

Haut unternommen und zwar mit negativem Erfolge. Er wurde zu diesen Experimenten durch die angebliche Aehnlichkeit der von ihm beschriebenen Körper mit den Körpern des *Molluscum contagiosum* verleitet, sowie durch die Thatsache, dass er „früher bei einzelnen Kranken, die an Trachom litten, *Molluscum contagiosum* beobachtet hatte“. Es ist zu bedauern, dass BURCHARDT keine statistischen Daten über die Häufigkeit dieses Zusammentreffens giebt, denn nur so liesse sich die Berechtigung jener Experimente anerkennen. Wir haben an der hiesigen Klinik, in einer anerkannt trachomreichen Gegend, nie eine Beobachtung gemacht, die auch nur den leisesten Gedanken an einen derartigen Zusammenhang hätte aufkommen lassen.

Klinische Beobachtungen.

I. Eigenthümliche Entartung sämmtlicher Netzhaut-Blutadern.

Von J. Hirschberg.

Am 13. Juni 1896 kam zu mir der 40jähr. H. C., der vor $\frac{1}{2}$ Jahr von brandiger Zellgewebsentzündung der linken Fusssohle befallen worden und dabei 3% Zucker und 1,8% Eiweiss im Harn gezeigt hatte. Nach der Operation war der Zucker bald geschwunden. Jetzt ist der Kranke eben aus Carlsbad zurück, mit 0% Zucker und 0,8% Eiweiss und fühlt sich körperlich ganz munter. Ich finde im Harn äusserst zahlreiche, lange und blasse Cylinder mit Körnchen und Kernen.

Die Sehkraft nimmt stetig ab seit Februar 1896.

S bds. Finger in 15 Fuss, Sn X in 5'', G.F. n.

Der Augenspiegel zeigt bds. das Bild der stärksten albuminurischen Netzhautentzündung: starke Trübung des Sehnerveneintritts und der umgebenden Netzhaut, Blutungen, helle Flecke, mächtige Herdgruppen in der Mitte, Sclerose der Schlagadern, weissliche Wandverdickung an den Blutadern. Besonders auffällig ist die Veränderung der rechten oberen Schläfen-Blutader. Dieselbe hat den Reflexstreifen verloren und ist zu beiden Seiten eingesäumt (und zum Theil überlagert) von einer ganz dichtgedrängten Pallisaden-Reihe weisser Streifen, die senkrecht gegen die Längsachse des Gefässrohres stehen: ein ganz eigenartiges und nach meinen Erfahrungen äusserst seltenes Augenspiegelbild.

Dem Kranken wurde eine richtige Lebensweise und der innerliche Gebrauch von Jodkali verordnet. Er ging in ein Krankenhaus, wo ihm das gleiche Mittel gegeben wurde, und kehrte zu mir zurück am 8./IV. 1897, mit sehr viel Eiweiss (8% im Harn und starker Sehstörung. (Rechts Finger in 12 Fuss, + 6'' Sn XII in 5''; links $\cong \frac{5}{60}$, + 6'' Sn V in 5'', G.F. gut, aber bds. Dunkelfleck in der Mitte von 5–12° Ausdehnung.)

Rechts ist Uebergang der albuminurischen Netzhaut-Entzündung in Entartung nachzuweisen: der Sehnerveneintritt ist nicht mehr abzugrenzen, weil er von Blutflecken überlagert ist, die auch in den Glaskörper vordringen und übergehen in bläuliche Massen mit neugebildeten Blutgefässen; in der Netzhautmitte sitzt eine grosse helle, unregelmässige Trübung; die sichtbaren Blutadern der Netzhaut zeigen helle Wandverdickung längs des ganzen Verlaufes, hier und da mit kopfförmiger Verdickung, in der ein glitzerndes Pünktchen (wohl

Hyalin) eingelagert ist. Auch links ist in der Netzhautmitte die mächtige unregelmässige Trübung nachweisbar, auf der einzelne Blutflecke, auch am unteren Rande ein kleiner schwärzlicher Streif sitzt. Nach oben wie nach unten und aussen von dieser Trübung erscheinen Gruppen von hellen Herden und von Blutpunkten. Der Sehnerveneintritt ist noch einigermaassen abgegrenzt. Alle Blutadern zeigen röhrenförmige, helle, unregelmässige Scheiden, wie wenn eine dauernd berieselte Metallröhre zeitweise dem Frost ausgesetzt



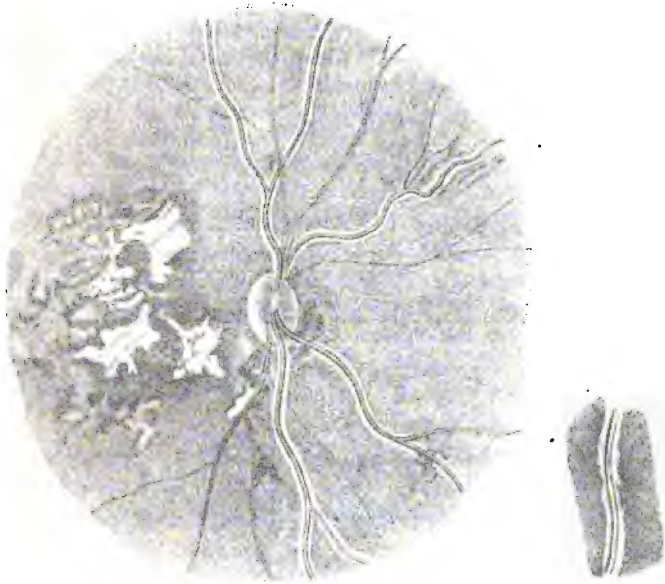

wurde: der Ueberzug ist hier dicker, dort dünner, scheint stellenweise nur einseitige Wand-Auflagerung zu sein, mit kurzen, warzigen Auswüchsen; hier und da auch mit Scheidenblutung an der entgegengesetzten Seite des Rohres. Keine von den sichtbaren Schlagadern der Netzhaut zeigt diese Veränderung.

Als der Kranke nach 2 Monaten (Anfang Juni 1897) wiederkehrte, benutzte ich die Gelegenheit, eine Zeichnung des linken Augengrundes anfertigen zu lassen, für die ich Herrn Collegen Fehr zu Dank verpflichtet bin. Bei der grossen Unruhe und Aufregung des Kranken war die Anfertigung des Augengrundbildes mit grossen Schwierigkeiten verbunden und giebt auch nur ein schwaches Abbild des wirklichen Zustandes.

II. Ein Thränenstein.

Von Dr. Fischer in Dortmund.

Bei einem älteren Landwirth entfernte ich aus dem unteren Thränenröhrchen des linken Auges einen Thränenstein.

Derselbe war hart, dabei grösser, als eine Erbse, und von rauher, warziger Oberfläche. Es fanden sich darin keine zelligen Bestandtheile, keine Pilzelemente, sondern ausschliesslich phosphorsaure Ammoniakmagnesia.

Die mikroskopische Untersuchung wurde von Herrn Dr. Fabry, hier, vorgenommen, welcher durch langjährige Thätigkeit mit bakteriologischen Untersuchungen sehr vertraut ist. Die chemische Untersuchung machte Herr Gerichtschemiker Dr. Kaysser, hier.

Beiden Herren bin ich für ihre Freundlichkeit zu Dank verpflichtet.

Kalk war also in diesem Falle nicht dabei, jedoch ist seine Anwesenheit in Thränensteinen schon öfter festgestellt worden, so z. B. in dem Falle von Kipp (referirt im Centralbl. f. pr. A. 1883, S. 500), wo sich kohlensaurer und phosphorsaurer Kalk und Magnesia zusammen vorfanden.

Es ist das ja auch kein Wunder, da nach der Analyse von Frerichs in 100 Theilen Thränen enthalten sind:

0,72 Theile	{	Chlornatrium,
		phosphorsaure Alkalien,
		phosphorsaure Erden (Kalk und Magnesia),
		Schleim und Fett.

Aehnlich ist ja auch der Speichel zusammengesetzt, so dass Hermann in seiner Physiologie die Thränen sogar als einen ausserordentlich wässerigen Speichel bezeichnet, und ähnliche anorganische Concremente findet man deshalb auch in den Gängen der Speicheldrüsen.

Ja sogar zu Blasensteinen geben Carbonate und Phosphate bekanntlich in seltneren Fällen Gelegenheit, meistens sind es dort freilich die Urate und Oxalate, welche Concretionen bilden.

Gelegentlich scheiden sich diese Niederschläge um einen organischen Kern oder um einen Fremdkörper ab; in dem hier beschriebenen Steine konnte ich trotz genauesten Suchens weder eine Cilie, noch eine Granne von Getreide, noch sonst etwas finden.

Ebenso waren, wie schon oben erwähnt, keine Leptothrix- oder Streptothrix-Massen in diesem Steine, ein Befund, welcher sonst so häufig beschrieben ist, seit v. Graefe 1854 und 1855 darauf aufmerksam machte.

Was die Grösse des Steines, die drusige Oberfläche und das Fehlen der Pilzmassen anbetrifft, sieht also mein Fall am meisten dem von Pagenstecher ähnlich, welcher in Knapp's Archiv II, 2, S. 49—52, 1872 beschrieben worden ist.

III. Ein Fall von Contusio bulbi mit Zerreißung des Sehnerven.

Von Dr. Eduard Zirm in Olmütz.

Der 11jährige Schulknabe Albert Ch. aus Prerau wurde am 25. April 1894 von einem andern Knaben mit einem Nagel in's rechte Auge gestossen. Er verlor sofort das Sehvermögen auf diesem Auge.

Der Befund am nächsten Tage, an welchem ich den Verletzten in die Augenabtheilung aufnahm, war folgender:

Kräftiger, sonst gesunder Knabe ohne merkliche Störung des Allgemeinbefindens. Das rechte obere Lid ödematös; über dem innern Lidwinkel etwas unterhalb des Orbitalrandes befindet sich eine kleine, wie gerissen aussehende Wunde in der Lidhaut, deren Tiefe, mit der Sonde gemessen, höchstens 2 mm

beträgt, welche somit bloss die Haut durchsetzt. Der Augapfel ist frei beweglich, ein wenig protrudirt, ohne Injection; nur der innere obere Quadrant zeigt Röthung und eine rissartige Durchtrennung der Conjunctiva bulbi, welche sich als eine schmale, zum Hornhautrande in einer Entfernung von 3—4 mm parallel verlaufende seichte Rinne in der Länge von etwa 2 cm darstellt. Die Sclera ist intact, ebenso die Cornea. Pupille etwas erweitert, rund, reactionlos. Medien klar. Papille verschleiert, besonders temporalwärts, und auffallend blass. Die Gefässe derselben, Arterien sowie Venen, namentlich die ersteren, sehr dünn. Bei einem leichten Drucke mit dem Finger auf den Augapfel verblasst der Sehnerv vollständig, die Wurzelstücke der Gefässe werden blutleer, füllen sich jedoch sofort wieder beim Nachlassen des Druckes.

Die Netzhaut zeigt in der Gegend der Macula lutea in einer Ausdehnung von mindestens 6 Papillenbreiten eine milchweisse, leicht in's Grünliche schimmernde Färbung, welche nach allen Seiten allmählich sich abtönt, so dass an der weitem Peripherie der Fundus die normale Farbe hat. Auch zwischen dieser Trübung und der Papille befindet sich eine schmale Zone, welche noch etwas röthlich schimmert. Die Tension ist wenig, aber sicher vermindert. Es besteht vollständige Amaurose.

Der Kranke wird mittelst Eisüberschlägen, Druckverband, leichter Bulbusmassage behandelt. Bettruhe.

28. April: Das ophthalmoskopische Bild ist nur insoweit verändert, dass zwei kleine punktförmige Hämorrhagien in der Maculagegend aufgetreten sind. Am 5. Mai wird der Kranke entlassen.

Am 10. Mai stellt er sich wieder vor. Die Papille ist deutlich blässer, in Atrophie übergehend. Die Netzhauttrübung hat sich deutlich von der Peripherie gegen ihr Centrum, die Macula lutea, vermindert. Nur in letzterer ist sie noch von grauweisser Farbe. Die Netzhaut sieht jetzt hier wie gefältelt aus. Die Hämorrhagien sind etwas grösser geworden. Die an den Gefässen der Pforte beobachtete Erscheinung bei Druck auf den Bulbus besteht noch unverändert fort. Amaurosis totalis.

14. Mai: Papille neuerdings blässer. Die Netzhauttrübung geringer, mehr grau. In derselben treten hellere Streifen in grosser Zahl hervor, den bekannten Reflexstreifen ähnlich, vielleicht als Ausdruck der Schrumpfung.

1. Juni: Lider und Augapfel äusserlich vollkommen normal. Tension normal. Amaurose. Papille scharf begrenzt, kreideweiss. Gefässe dünn, noch ebenso leicht comprimierbar, wie zuvor. Netzhaut normal aussehend, bis auf die nächste Umgebung des gelben Fleckes, wo eine zarte Trübung und Fältelung noch bemerkbar ist. —

Es handelte sich demnach um eine Augapfelverletzung, welche durch einen Stoss mit einem stumpfen Nagel gegen das obere Lid zu Stande gekommen war. Hierbei wurde nur die Haut des Lides durchstossen, die Augapfelbindehaut riss an der Stelle der Gewalteinwirkung ein. Sonstige Continuitätstrennungen waren weder an der Bulbuskapsel, noch im Augeninnern aufgetreten. Dafür hat die durch die Gewaltwirkung erzeugte plötzliche Zerrung des ganzen Bulbus nach unten und aussen, wie aus den klinischen Symptomen gefolgert werden muss, einen Riss im Sehnerven herbeigeführt, und zwar in demjenigen Theile desselben, welcher nahe dem Bulbus gelegen, bereits die Centralarterie einschliesst. Dadurch wird die fadenförmige Dünnhcit der Wurzelstücke der Retinalgefässe, sowie der minimale Blutdruck in denselben erklärt, welcher es möglich machte, dass beim geringsten Fingerdrucke auf den Bulbus

möglich gewesen und brauchbare Beispiele für einige Hauptsätze der allgemeinen Geschwulstlehre geliefert.

Wie gesagt, den Begriff und die Beschreibung des Netzhautgliom verdanken wir unsrem Herrn Vorsitzenden, während allerdings der Markschwamm der Netzhaut bereits seit Wardrops's Sonderschrift vom Jahre 1809 bekannt gewesen. Die Scheidung des Gliom in eine nach aussen von der Netzhaut, also nach hinten wuchernde Form, und in eine nach innen, also nach vorn wuchernde, oder, wie ich damals sagte, in Glioma exophytum und Glioma endophytum habe ich 1869 in meiner Sonderschrift aufgestellt und auch von vornherein gefordert, die entzündlichen Veränderungen von den gliösen zu trennen, zwischen denen nicht bloss früher, z. B. in der berühmten Dissertation von Cannstatt aus dem Jahre 1830, die schlimmsten Verwechslungen¹ ganz regelmässig vorgekommen waren, sondern auch noch in der neueren Zeit einige, wenn auch weniger schlimme und nicht so häufige.

Mehrfach erhielt ich damals einen ausgeschalteten Augapfel mit der Diagnose Glioma zugesendet, während ich bei der anatomischen Untersuchung Netzhautablösung in Folge von hämorrhagischer Aderhautentzündung vorfand. Zur kurzen Bezeichnung dieser Fälle schuf ich, in Anlehnung an Sichel's Pseudencephaloid², 1872 den Namen Pseudoglioma³, der leider bis heute sich erhalten hat.

Denn mit unsrem Herrn Vorsitzenden verabscheue ich die falschen Krankheiten und ihre Namen; wir sind aber auf bestem Wege, als Seitenstück zu der „echten Pseudoleukämie“ auch noch ein „echtes Pseudogliom“ zu bekommen und dies von den unechten zu unterscheiden.

Uebrigens bemerke ich, dass ich die von dem Herrn Vortragenden beschriebene Verwechslungskrankheit seit mehr als 2 Jahrzehnten wohl kenne; College Ginsberg hat auch neuerdings (1894) einen Fall aus meiner Praxis im Centralbl. f. A. genau beschrieben.

Zur Diagnose genügt hier, wie gewöhnlich in der Heilkunde, nicht ein Zeichen, — das kann trügen, — sondern die Zusammenfassung des ganzen Krankheitsbildes. Wie ich schon 1869 und 1874 angedeutet, ist es 1. der messinggelbe oder mehr grünlich-gelbe Schimmer aus der Pupille⁴, 2. das Fehlen des hirnmarkähnlichen Geschwulstgewebes mit den weissen Fett- und Kalkpunkthen in den vorgeschobenen Netzhautbuckeln, 3. das Fehlen

¹ Nur von diesen sagte ich 1869 (Markschwamm der Netzhaut, S. 234): Heutzutage dürften derartige Verwechslungen nicht mehr vorkommen. — Diese Stelle ist von Greeff wie von Wintersteiner missverstanden worden. Dass in einigen seltenen Fällen die Diagnose zweifelhaft bleibt, habe ich bereits damals (S. 230) ausgesprochen und später, auf Grund grösserer Erfahrung, genauer ausgeführt.

² Sichel hat allerdings mit Pseudencephaloid nur eine besondere Form des Encephaloid (Netzhaut-Markschwamm) bezeichnen wollen, vielleicht das Glioma endophytum. Vgl. seine Iconographie ophthalmologique, Paris 1852—1859, S. 582: *J'apelle pseudencephaloïde de la rétine une maladie toute semblable à l'encéphaloïde rétinien, dont elle diffère peu par ses symptômes pathognomoniques, son diagnostic différentiel n'est pas encore établi d'une manière nette.*

³ Hirschberg, Klinische Beobachtungen aus der Augenheilanstalt, die im December 1872 abgeschlossen, mit der Jahreszahl 1874 in Wien erschienen sind, S. 11. — In Nagel's Jahresbericht taucht der Name Pseudogliom zuerst 1877 auf (VI. Jahrgang f. 1875), im Anschluss an den Fall von Hutchinson, Ophth. Hosp. Rep. VIII. 227.

⁴ Beim Markschwamm der Netzhaut ist der Schimmer aus der Pupille glänzend weiss, gelbweiss oder allenfalls röthlich-gelb; mattweiss oder grauweiss bei metastatischer Aderhautentzündung nach Meningitis; gelb bei Glaskörpervereiterung, z. B. nach Eindringen eines Fremdkörpers; bläulich bei Ausschwitzung in den Glaskörper, z. B. in Folge von Lues congenita.

deutlich neugebildeter Blutgefäße, und endlich 4. die Entwicklungsgeschichte der Krankheit, der akute Beginn, welche die wichtigsten Anhaltspunkte für ein entzündliches Leiden und gegen Markschwamm abgeben.

Wenn nun unter 24 wegen der Diagnose Netzhautgliom 1888—1892 von den Chirurgen zu Moorfields in London enucleirten Augäpfeln 7mal die Diagnose nachträglich durch die anatomische Untersuchung als falsch erwiesen wurde, und wenn ferner Haab in Otto Becker's Sammlung unter 20 Augäpfeln, die von Verschiedenen wegen Gliom enucleirt worden, 5 mal diese Diagnose falsch gefunden; so scheinen mir diese Verhältnisszahlen von 7:24 oder von 5:30 etwas zu gross zu sein. Aber ich gestehe zu, dass auch noch heutzutage sogar der Erfahrene gelegentlich in seiner Diagnose schwanken kann. Längeres Zuwarten ist gefährlich, wenn es sich wirklich um bösartige Geschwulst handelt. Von der Probepunction, die ich selber bereits 1868¹ für Binnengeschwülste des Augapfels angegeben, machte ich nur sparsamen Gebrauch, weil man dadurch die histologische Reinheit der Ausrottung preisgibt, wie die Erfahrung gelehrt hat.²

So wird man denn von zwei Uebeln, Tod des Kranken und Verlust eines blinden, entarteten Augapfels, das letztere als das bei Weitem kleinere wählen müssen.³

Denn bei dem echten Markschwamm der Netzhaut ist die frühzeitige Entfernung des Augapfels eine lebensrettende That.

Schon 1869 hatte ich gezeigt, dass, wenn der helle Schein aus der Pupille erst seit einige Wochen besteht, und wenn dann nach der Ausschälung des Augapfels die Neubildung auf die Netzhaut beschränkt gefunden wird, die Kinder dauernd gerettet sind. Ausnahmsweise kann allerdings auch einmal nach längerem Bestand der Erkrankung und bei beginnender Ausbreitung auf Aderhaut und Sehnerv noch Heilung durch Operation erzielt werden, aber doch nur ausnahmsweise. Damals konnte ich aus den 77 Fällen der Literatur und meinen eigenen Beobachtungen in von Graefe's Augenklinik nur 5 Fälle oder $6\frac{1}{2}\%$ dauernder Heilung auffinden. Seit dieser Zeit hat die Diagnose der früheren Stadien sich vertieft und verbreitet. In der neuesten Sonderschrift über diesen Gegenstand, aus diesem Jahre, von Wintersteiner in Wien, sind von nahezu 500 Fällen der Literatur bereits 81 Fälle dauernder Heilung mitgetheilt, das sind 16% . Ich bemerke, dass ich den einen Ausnahmefall wo 4 Jahre nach der Ausrottung des einen Augapfels wegen Gliom der Netzhaut dieselbe Krankheit in dem anderen Auge erschien und das Kind hinwegraffe, wohl kenne und berücksichtige. Aber ein Fall auf 500 ändert die Gesamtaufassung nicht, zumal die Erkrankung des zweiten Auges an Gliom stets als eine selbstständige anzusehen ist. Meine eignen Erfahrungen sind übrigens verhältnissmässig noch günstiger, als die Zusammenstellungen von College Wintersteiner. Ich verweise auf die Inauguraldissertation von Dr. Bruno Wolff aus dem Jahre 1893 und auf meinen 25 jährigen Bericht. 17 Fälle von Netzhautgliom, die ich bis 1893 operirt hatte, zerfallen in zwei Gruppen. In der ersten Gruppe von zehn Fällen zeigte die anatomische Unter-

¹ Vgl. Zehender's Monatsbl. 1868 und Centralbl. f. pr. A. 1896, S. 268.

² Discussion der Heidelberger Ophth. Gesellsch. 1896, Hirschberg, Leber. (Bericht S. 120.)

³ Wintersteiner, Das Neuroepitheliom der Netzhaut, S. 185: „Lieber zehn blinde Augen zuviel enucleiren, als ein Mal durch Unterlassung der rechtzeitigen Operation das Kind dem grauenhaften Geschwulsttode überantworten!“ Diesen Standpunkt vertreten übrigens die besseren Lehrbücher schon seit Jahren.

suchung des entfernten Augapfels, dass die Neubildung nicht die Netzhaut überschritten hatte. In keinem dieser Fälle konnte ein Rückfall oder übler Ausgang nachgewiesen werden; drei von ihnen vermochte ich allerdings nicht lange genug zu beobachten: aber die anderen sieben über mehrere, selbst 5, 8, 12 Jahre. Ganz anders gestaltet sich die Sache in der zweiten Gruppe jener sieben Fälle, die erst zur Operation gelangten, als die Neubildung bereits die Netzhaut überschritten hatte: ein Fall konnte nicht lange genug beobachtet werden; aber die anderen 6 ergaben alle leider einen ungünstigen Ausgang.

Somit ist der Netzhautmarkschwamm ein treffliches Beispiel zu dem Virchow'schen Satz, dass bösartige Geschwülste im Beginn ein streng örtliches Leiden darstellen, das, rein ausgerottet, nicht wiederkehrt.

Ich besinne mich auf einen recht traurigen Fall, das einzige Kind einer Familie, wo mein Rath der Operation nicht angenommen wurde, weil ein Fachgenosse, der nach mir gefragt wurde, gegen die Diagnose Markschwamm sich aussprach, und das Kind elendiglich zu Grunde ging, obwohl einige Monate später, als die Diagnose handgreiflich geworden, der Augapfel noch nachträglich entfernt worden war.

Doch bin ich keineswegs gleichgültig gegen die Erhaltung eines, wenn auch erblindeten und entarteten Augapfels, falls dieselbe möglich ist. Zu meinen dankbarsten Klienten gehörte eine andere Mutter, der ich, wieder bei dem einzigen Kinde, einem Mädchen, von der dringend angerathenen Entfernung eines Augapfels abrieth und von der Richtigkeit meiner Diagnose auf metastatische Augenentzündung durch jahrelange fortgesetzte Weiterbeobachtung mich vollständig überzeugt habe.

Hr. Schweigger¹ meint, die Bezeichnung Pseudogliom sollte für solche Fälle gewählt werden, wo diejenigen Anzeichen vorhanden sind, die man als charakteristisch ansieht. Nun kommt allerdings der charakteristische Befund vor, auch ohne dass Gliom vorliegt. In solchen Fällen kann es sich noch um Netzhautablösung handeln. Da das Auge ohnedies verloren ist, kann man die Enucleation vornehmen.

Votr. hat Fälle gesehen, wo trotz frühzeitiger Enucleation relativ bald schon das andere Auge von Gliom betroffen wurde; auch in Bezug auf andere Geschwülste wird die Lebensrettung durch frühzeitige Exstirpation übertrieben. Die Diagnose der Gliome ist mitunter sehr schwer; man sieht die Geschwülste, kann aber einen Ueberblick über ihre Natur nicht gewinnen.

In einzelnen Fällen hat Votr. die Punction ausgeführt, dann etwas ausgelöffelt und, falls sich Sarcom ergab, sofort enucleirt. Nachtheile sind aus der Punction nicht entstanden. Im vorigen Jahre erlebte Votr. den Fall, dass wegen einer im Cililiarkörper wahrzunehmenden Geschwulst das Auge bereits zur Enucleation bestimmt war, die Probepunction jedoch eine grosse Menge Flüssigkeit ergab, das Auge collabirte und einige Tage danach war die normale Form wieder hergestellt, die nach einem halben Jahre später gut erhalten war; allerdings war das Auge erblindet; die Enucleation war aber überflüssig gewesen. Ist noch brauchbares Sehvermögen zu constatiren, so sei die Enucleation nicht gerechtfertigt; man könne den Geschwülsten nie ansehen, ob sie primär sind oder ob es sich nicht bereits um Metastasen handelt. Im Allgemeinen werde mit der Enucleation Missbrauch getrieben. Einen Fall, in dem eine intraoculare Geschwulst nachweisbar und das Sehvermögen noch gut ist, solle man erst einige Zeit beobachten, jedenfalls aber mit der Enucleation noch zurückhalten.

¹ Nach dem Referat der Deutschen med. Ztg. XVIII, Nr. 45, Dr. Pagel.

2. Discussion über den Vortrag des Herrn Dr. Katz über Diphtherie.

Hr. Hirschberg: Die interessanten Mittheilungen des Herrn Vortragenden geben mir Veranlassung zu einer kurzen Bemerkung über die nach Diphtherie im Gebiet des Sehorgans vorkommenden Lähmungen, welche bekanntermaassen hauptsächlich den die Accommodation beherrschenden Ast des Augenbewegungs-nerven betreffen. Die Erkrankung wird gemeinhin als post-diphtherische Accommodationslähmung bezeichnet und ist durchaus nicht selten: 250 Fälle sind aus meinen Krankentagebüchern über 12 Jahre von zwei meiner Assistenten¹ zusammengestellt worden.

Wir haben diese Lähmung stets als eine nucleäre aufgefasst. Stets werden beide Augen befallen². Nie ist die Pupille mit gelähmt³. Stets erfolgt die Accommodationslähmung, d. h. die Unfähigkeit, feine Druckschrift ohne Sammelglas zu lesen, nach Heilung der Diphtherie, etwa 2 bis 8 (im Mittel 4) Wochen nach dem Beginn der letzteren; dauert einige (etwa 4) Wochen und heilt jedes Mal von selber. Deshalb verordne ich ausser guter Pflege, Schonung, Ruhebrille nichts weiter als höchstens Jodeisensyrup und halte alle stärkeren Heilmittel für überflüssig und fehlerhaft. Ich habe noch nie einen ungeheilten Fall gesehen, — wenn ich absehe von den seltenen Fällen, welche durch Hinzutreten von Athmungslähmung leider tödlich endigen.

Im Ganzen ist die post-diphtherische Accommodationslähmung doch eine recht typische Erkrankung.

Allerdings steht der Grad der Accommodationslähmung nicht im graden Verhältniss zur Schwere der ursächlichen Diphtherie. Wenigstens folgt gelegentlich starke Accommodationslähmung auf leichte Halserkrankung.

Meist ist die Accommodationslähmung begleitet von Lähmung des weichen Gaumens und des Schlundes, gelegentlich auch vom Fehlen der Kniezuckung und von Erscheinungen leichter Ataxie. Lähmung der beiden äusseren Augenmuskeln (Abducenten) wurde in 10% aller Fälle (also an etwa 25 Kranken) nachgewiesen, ausserdem noch 4 Mal einseitige leichte Abducenslähmung. Oculomotoriuslähmung, welche die äusseren Augenmuskeln betraf, kam in den 250 Fällen nur 2 Mal vor, einmal als einseitiger Lidfall (Ptosis), einmal als doppelseitige Lähmung fast aller äusseren Augenmuskeln, auch der von den Abducenten versorgten. (Augenlähme, Ophthalmoplegia externa). Der letztgenannte Fall, den ich gemeinschaftlich mit meinem Freund Mendel beobachtete, endigte tödlich; Mendel fand Blutungen in den Nervenkerneln und entzündliche Veränderungen in den Wurzeln des Oculomot., Abduc., Vagus und Hypoglossus.

Der Sehnerv war in keinem der 250 Fälle mitbetheiligt. Wenn eine scheinbare Trübung des Sehnerveneintritts vorlag, war dies stets eine physiologische, wie sie bei den übersichtigen Kindern vorkommt; wenn die Sehschärfe nicht vollkommen war, lag Astigmatismus vor, der durch Cylindergläser, meist in befriedigender Weise, ausgeglichen werden konnte⁴. Von den letzten

¹ Vgl. B. Remak, Centralbl. f. pr. A. 1886, Juniheft, und A. Moll, ibid. 1896, Januarheft.

² Eine wirkliche Ausnahme kam nicht vor, nur eine scheinbare, wo rechts Ueber-, links Kurzsichtigkeit bestand, links also Sehstörung für die Nähe fehlte.

³ Unter 150 Fällen war 4mal die Pupille weit und träge reagierend, aber nicht gelähmt.

⁴ Niemals wurde in einem solchen Falle Einengung des Gesichtsfeldes, Dunkel-fleck (Scotoma), Vergrösserung des blinden Fleckes nachgewiesen, was doch bei wirklicher Entzündung des Sehnervenkopfes zu erwarten war.

150 Fällen wiesen 140 eine manifeste Uebersichtigkeit auf, was sich einerseits aus dem überwiegend übersichtigen Bau des Kinderauges erklärt, andererseits aus der Thatsache, dass die stärker übersichtigen Kinder durch die Accommodationslähmung mehr gestört werden. Kinder mit deutlicher Kurzsichtigkeit (von etwa 3 D und darüber, d. h. mit einem Fernpunktsabstand von 13 Zoll oder 30 cm und noch weniger) kommen niemals wegen postdiphtheritischer Accommodationslähmung, obwohl sie doch durch ihre Kurzsichtigkeit gegen die Diphtherie nicht gefeit sind, da sie selbst bei vollständiger Accommodationslähmung immer noch gewöhnliche Druckschrift bequem zu lesen im Stande sind, somit keine Beschwerden fühlen und nicht merken, dass eine neue Krankheit nach der Halsdiphtherie sie befallen hat.

2) Berliner Physiologische Gesellschaft. (Voss. Ztg. Mai 1897.)

In der letzten Sitzung berichteten Dr. Cowl und Dr. Levy-Dorn über interessante Versuche zur Frage von der Sichtbarkeit der Röntgen-Strahlen. Der Entdecker der X-Strahlen gab an, dass man durch die neue Art von Strahlen einen Lichteindruck nicht empfangt. Dieser bestimmten Angabe gegenüber erregte es berechtigtes Aufsehen, als im vorigen Jahre Brandes und Dorn mittheilten, dass bei Beobachtung gewisser Vorsichtsmaassregeln jeder normalsichtige Mensch eine Empfindung im Auge durch Annäherung dieses an eine Hittorf'sche Röhre erhalten könne. Brandes beschrieb noch genauer, welche Form der so hervorgerufene Lichtschein hat. Cowl und Levy-Dorn haben die Brandes' und Dorn'schen Versuche nachgeprüft. Sie sind dabei zu dem Ergebnisse gekommen, dass die ursprüngliche Röntgen'sche Ansicht von der Unsichtbarkeit der X-Strahlen zu Recht besteht. Sie stellten fest, dass die Röntgen-Strahlen einen Reiz auf den Sehnerv nicht auszuüben vermögen. Nur scheinbar ist die Lichtempfindung durch Röntgen-Strahlen bei den einschlägigen Versuchen verursacht; es lassen sich nämlich nur sehr schwer alle Fehlerquellen bei den Versuchen ausschalten. Die Erscheinungen, die Brandes und Dorn beschreiben, gehören nach Cowl und Levy-Dorn wahrscheinlich in das Gebiet der subjectiven Lichtempfindungen, die sehr leicht auftreten, wenn das Gesichtsfeld vollständig verdunkelt ist, auch ohne dass Lichtreize den Sehnerv treffen. Es verdienen deshalb auch die Nachrichten, dass bei gewissen Formen von Blindheit durch die Anwendung von Röntgen-Strahlen Besserung erzielt wurde, keinen Glauben. In der Besprechung verwies Prof. Arthur König auf die Schwierigkeit solcher Untersuchungen. Insbesondere ist es dabei schwer, Schlüsse auszuschalten, die durch andere Sinneseindrücke auf das vermeintliche Sehen gezogen werden. Prof. Hermann Munk erörterte Wesen und Umfang der subjectiven Gesichtserscheinungen.

Referate, Uebersetzungen, Auszüge.

Festschrift des Stuttgarter ärztlichen Vereins zur Feier seines 25jährigen Bestehens am 6. März 1897. (Stuttgart, E. Schweizerbarth, 1897.)

Hysterische Sehstörungen im Kindesalter, von Dr. Max Weil.

Im Anschluss an 2 Fälle von hysterischer Sehstörung bei Kindern spricht Verf. eingehend über Hysterie im Kindesalter.

Im ersten Falle handelte es sich um beiderseitige hysterische Blindheit. Durch Suggestion wurde diese beseitigt. Zunächst blieb rechtsseitige Hemianopsie zurück, die mit der Sehstörung des rechten Auges verschwand.

Im zweiten Falle handelte es sich um eine beträchtliche Gesichtsfeld-einengung des linken Auges, die durch Suggestion zur Blindheit geführt hatte und dann durch Suggestion geheilt wurde.

Im ersten Falle war starke Hypermetropie, im zweiten Strabismus vorhanden.

Ueber eine eigenthümliche Form von Strabismus convergens bei Myopie und deren Behandlung durch Concavgläser, von Prof. Dr. R. Berlin in Rostock.

Verf. beobachtete 6 Fälle von Strab. converg. bei mittlerer Myopie, die von dem Gräfe'schen Typus erheblich abweichen.

Charakteristisch war, dass der Seitenabstand der Doppelbilder mit der Entfernung des Objectes sich nicht vergrößerte, vielmehr verkleinerte sich dabei der Schielwinkel. Auch fehlte das Uebergewicht der Interni.

Verf. fasst die Fälle nicht als Augenmuskelaffectationen auf, glaubt vielmehr, dass bei diesen Patienten, die bei Nahearbeit keine oder nur vorübergehend Concavgläser trugen, ausser der Convergenz auch Accommodationskrampf auftritt. Dadurch entsteht eine Vergrößerung der Bilder mit Vergrößerung ihrer Differenzen zumal bei geringer Anisometropie und ungleichem Astigmatismus. Ein gleichzeitig entstehender Farbenunterschied vermehrt die Schwierigkeiten in der Verschmelzung der beiden Netzhautbilder, so dass die Pat. vorziehen, sie zu separiren. Um dies durch Divergenz zu ermöglichen, würde eine rasche starke Abduction nöthig sein, die kaum möglich, während das Convergenzgebiet grösser und eingeübter ist, so dass Str. converg. eintritt.

Concavgläser machen die Netzhautbilder ähnlich und beseitigen mit der Schwierigkeit, sie zu verschmelzen, die Doppelbilder.

Thränenschlaucherkrankungen. Eine klinisch-kritische Studie von Sanitätärath Dr. O. Königshöfer, Docent f. vergleichende Augenheilkunde an der k. thierärztl. Hochschule.

Auf Grund von Kuhn's pathologisch-anatomischen Untersuchungen, die ergaben, dass die Schleimhaut des Thränen abführenden Apparates mit Ausnahme der eigentlichen Thränenröhrchen absolut den Aufbau der Schleimhaut der Regio respiratoria der Nase zeigt, verlangt Verf. einen gegenüber der bisherigen Vernachlässigung richtigen Aufbau von Pathologie und Therapie der Thränenschlaucherkrankungen.

Als Sammelnamen für die entzündlichen Erkrankungen schlägt er — Dacryocystitis vor und theilt ein in 1) reine Schleimhauterkrankungen, 2) Erkrankungen mit Betheiligung der Umgebung.

In der ersten Gruppe ist die Dacryocystitis acuta charakterisirt durch nicht verdrückbare, nicht fluktuirende Schwellung der Thränensackgegend und begleitet von acuten entzündlichen Erscheinungen im inneren Augenwinkel.

Die D. chronica simplex zeigt ähnliche entzündliche Erscheinungen und meist Fluctuation. Auf Druck entleert sich im Anfang wenig klares schleimiges später dickflüssiges graues Secret.

Von dieser Form scharf zu scheiden ist die D. chron. atrophicans, charakterisirt durch stets zunehmende Ausdehnung des Thränensackes mit kolossaler Verdünnung der Wandungen ohne subjective Beschwerden.

Die D. blenorrhoica ist ein Exacerbationsstadium der D. chron. simplex. Endlich ist die D. neonatorum nach des Verf. Anschauung nur eine vorüber-

gehende Verlegung des Thränenschlauches durch Schleim oder einen fötalen Epithelverschluss.

Zur zweiten Gruppe gehören Periostitis, Caries, Lupus und tuberkulöses Geschwür des Thränennasenkanals, ferner die Peridakryocystitis phlegmonosa, als phlegmonöse Entzündung der Umgebung des Thränensacks.

Als obersten Grundsatz der Therapie stellt Verf. auf, dass die Sonde nur in Ausnahmefällen angewendet werde; vor Allem muss eine energische Behandlung des Allgemeinleidens und des fast stets vorliegenden Nasenleidens Platz greifen. Er empfiehlt Massage der Thränensackgegend, Einträufung einer adstringirenden Lösung, die mechanisch in den Thränensack eingesaugt wird, und feuchtwarme Umschläge. Bei eitrigem Secret Einspritzung von Sublimat 1:5000 oder Formol 1:1500 in den Thränensack, in späteren Stadien vorsichtigen Gebrauch der Sonde. In Ausnahmefällen wird Auskratzung des Thränensacks nothwendig, bei D. chron. atrophicus ist sie häufig frühzeitig angebracht.

Zum Wesen des Frühjahrskatarrhs (Sämisch), von Prof. Dr. G. Schleich in Tübingen.

Nach eingehender Schilderung des Befundes beim Frühjahrskatarrh betont Verf., dass in 10 Fällen, die er zuletzt beobachtete, zugleich Polyadenitis universalis bestand, wie dies Michel hervorhebt. Dies auffällige Zusammentreffen mit einer allgemeinen Ernährungsstörung kann kein zufälliges sein, es regt an in dieser Beziehung weitere Untersuchungen vorzunehmen. Allgemeinbehandlung bestehend aus Versuchen mit Arsenik, kräftiger Diät, Darreichung von Eisenpräparaten (Syr. ferri jod.) hatte günstige Einwirkung.

Beiträge zur Operation des grauen Stares, von Dr. Distler.

Besprechung von den Maassnahmen des Verf. vor, während und nach der Operation.

Beitrag zur Kenntniss der durch intensives Licht hervorgerufenen Veränderungen des Sehorganes, von Dr. W. Zimmermann.

Verf. beobachtete 2 Fälle, in denen durch Einwirkung intensiven Sonnenlichtes, einen Fall, in dem durch elektrisches Bogenlicht heftige Reizerscheinungen des Auges mit Trübungen der Cornea auftreten, die am leichtesten bei der Ophthalmia electrica zurückgingen.

Er ist der Ansicht Widmacks, dass ebenso wie Insolation auch lange Einwirkung elektrischen Bogenlichtes durch dessen Reichthum an ultravioletten Strahlen reizend auf die Kerne der Epithelzellen und fixen Zellen der Hornhaut wirken und zur Nekrose derselben führen kann.

Am schwächsten von den Geweben des Auges reagirt die Netzhaut auf die Lichteinwirkung; Linse und Glaskörper werden gar nicht betroffen. Spiro.

Journal-Uebersicht.

I. Archiv für Augenheilkunde. Bd. XXXIV. Heft 1.

- 1) Ueber einige Hilfsmittel für den oculistischen Unterricht, von Prof. F. Dimmer in Innsbruck.

Verf. beschreibt ein Skioptikon, einen Apparat zur Demonstration des Strahlenganges in der Linse und eine Vorrichtung zur Demonstration von Gesichtsfeldern, die sich ihm zu Anschauungszwecken beim Unterricht bewährt haben.

- 2) **Ueber progressive Levatorlähmung**, von Dr. P. Silex, Privatdocent und I. Assistent an der Univ.-Augenklinik zu Berlin.

Verf. berichtet über isolirte progressive Levatorlähmung, die er bei zwei alten Frauen beobachtete.

Die anatomische Untersuchung einiger excidirten Muskelstückchen ergab ein Bild, das sich völlig mit dem Befunde bei *Dystrophia muscul. progressiva* deckte. Ein Fall von *Ptoxis congenita* ergab im Gegensatz hierzu völlige bindegewebige Degeneration der Muskelfasern.

- 3) **Ueber angeborene beiderseitige Abducens- und Facialislähmung**, von Dr. Eudoxius Procopovici, k. u. k. Fregattenarzt. (Aus der Univ.-Augenklinik des Herrn Prof. Dr. E. Fuchs in Wien.)

Verf. fügt den fünf bisher veröffentlichten Beobachtungen einen neuen Fall an, in welchem links vollständige, rechts unvollständige Facialislähmung und complete Lähmung der Abducenten an beiden Augen sich fand.

Die Lähmung war wie in den übrigen Fällen als angeboren zu betrachten.

- 4) **Ist die Weissfärbung der Netzhaut in Folge stumpfer Gewalt in der That als ein acutes Oedem in Folge Bluterguss zwischen Aderhaut und Lederhaut im Sinne Berlin's aufzufassen?** Experimentelle Studie von Rudolph Denig, Assistent der Univ.-Augenklinik in Würzburg.

Denig kommt zu einer Verneinung dieser Frage. Während Berlin in seinen Präparaten stets subchorioideale Blutungen fand und diese als Ursache der Weissfärbung der Netzhaut hinstellt, verfügt Denig über eine Reihe von Fällen am Kaninchenauge, in denen von solchen Blutungen nichts nachzuweisen war. Er schliesst daraus, dass diese Blutungen nicht die Ursache der Trübung, sondern nur zufällige Nebenergebnisse sind.

Dass Berlin ausnahmslos Blutungen fand, erklärt Verf. als Ergebniss von Anwendung starker Gewalt; bei schwächerer Gewalt sah er wohl die Trübung prompt eintreten, die Blutungen aber blieben aus.

Anatomisch fand Verf. stets buckelförmige Hervorwölbung der Netzhaut, welche in der Nervenfaserschicht liegen und der Netzhaut aufzusitzen scheinen. Zur Erklärung dieser Erscheinung nimmt Verf. an, dass die dem Schläge gegenüber liegende Stelle der Netzhaut stark gedehnt wird, event. bis zum Zerreißen der Limitans und Flüssigkeit aus dem Glaskörper in die Nervenfaserschicht eindringt. Starke Reflexion des Lichtes an den betroffenen Stellen ruft ophthalmoskopisch das Bild der Weissfärbung hervor.

Eine zweite Veränderung sind kugelförmige oder unregelmässig begrenzte Gebilde, die zwischen die Stäbchen- und Zapfenschicht eingepresst scheinen. Verf. hält sie für ein Transsudat aus den Aderhautgefässen, die mit den Netzhautgefässen durch den Schlag eine vorübergehende Lähmung erfahren.

- 5) **Colobom beider Sehnerven ohne Spaltbildung im Uvealtractus**, von Prof. Dr. F. Hosch in Basel.

Verf.'s Fall zeigte auf beiden Augen das Bild einer vergrösserten, stark excavirten Papille, die ringsumher von einem breiten Scleralring umgeben war.

Die Gefäße kamen schon getrennt, zum Theil mit hakenförmiger Krümmung zum Vorschein.

Im Anschluss hieran erörtert Verf. die Frage der entzündlichen Genese der Colobome im Gegensatz zur embryonalen Theorie, ohne der Lösung näher zu treten.

Heft 2.

- 6) **Bakteriologische Untersuchungen über den Einfluss antiseptischer Ueberschläge auf den Keimgehalt des Lidrandes und Bindehautsackes**, von Dr. L. Bach, Privatdoc. (Aus der Univ.-Augenkl. Würzburg.)

Eine neue Reihe von Versuchen bestätigt die früheren Resultate Bach's von dem geringen Werthe antiseptischer Umschläge.

- 7) **Ueber physiologisches und hysterisches Doppelsehen**, von Dr. Liebrecht, Hamburg.

Verf. ist durch Untersuchung von 50 Personen, von denen nur 6 negative Resultate gaben, zu dem Schlusse gekommen, dass bei fast allen Menschen bei der Drehung des Auges nach den verschiedenen Richtungen, meist bei excessiver Blickrichtung Doppelsehen auftritt. Dagegen lässt es sich nie beim Blick geradeaus erzeugen, auch tritt es nie spontan auf. Die Doppelbilder sind fast stets gleichnamig. Sie beruhen auf Störungen der associirten Bewegungen, die in der verschiedenen Excursionsfähigkeit beider Augen begründet sind.

Das hysterische Doppelsehen führt zu spontanem Doppelsehen, nur zeitweilig mit geringer Belästigung des Kranken. Die Doppelbilder sind auch beim Blick geradeaus vorhanden, gekreuzt oder gleichnamig, stimmen nicht mit denen bei einer Lähmung überein und sind in ihrem Verhalten nicht constant.

Hier ist das Doppelsehen aufzufassen als eine Affection des Centrums für die willkürlichen associirten Bewegungen, also einer Region der Grosshirnrinde.

- 8) **Zur Frage über die Ganglienzellen der Iris**, von Dr. N. Andogsky, Assistent an der Augenlinik des Prof. Bellarmino zu St. Petersburg. (Aus dem Laboratorium der Univ.-Augenklinik Berlin.)

Verf. fasst seine Resultate dahin zusammen: In der Iris selbst fehlen die Ganglienzellen. Was bisher als solche beschrieben ist, ist verwechselt mit den dreieckigen Kernen der Nervenfasern oder den verzweigten Stromazellen der Iris.

Gangliöse Gebilde sind mit Sicherheit nur im oberflächlichen Nervenetze der Ciliarfortsätze festzustellen. Letztere fasst Verf. als zu den Ciliarfortsätzen gehörig auf, sie dienen als Regulationscentren der Gefäße und damit der Kammerwassersecretion.

- 9) **Beitrag zur Tuberculose der Bindehaut**, von Dr. C. Grunert, I. Assist. (Aus der Univ.-Augenklinik Tübingen.)

In der Literatur sind nur drei Fälle von Conjunctivaltuberculose im Gefolge von Lungentuberculose angeführt; Verf. reiht einen neuen an.

Diese Fälle sind als auf ektogener Infection beruhend anzusehen und passen nicht in die bisherige Eintheilung in Localtuberculose mit primärer Ansiedlung des Infectiönsstoffes im Auge und metastatische Augentuberculose. Ein klinisches charakteristisches Bild für Conjunctivaltuberculose überhaupt lässt sich nicht aufstellen. In Verf.'s Fall erschienen die Veränderungen denen bei Trachom ähnlich.

In den excidirten Stücken konnten typische Epitheloidtuberkel mit Riesenzellen und Verkäsung und Tuberkelbacillen nachgewiesen werden.

Als Therapie ist das Radicalverfahren der Totalexstirpation des Tarsus sammt Conjunctiva am Platze.

10) **Die Hutchinson'sche Veränderung des Augenhintergrundes (Retinitis circinata Fuchs)**, von Prof. Dr. W. Goldzieher in Budapest.

Verf. sucht in eingehender Auseinandersetzung den Beweis zu führen, dass er bereits vor Fuchs als „Hutchinson'sche Veränderung des Augenhintergrundes“ das gleiche Krankheitsbild beschrieben hat, welches Fuchs Retinitis circinata benannte.

Seine Anschauungen über das Leiden gehen dahin, dass es sich nicht um eine Entzündung, sondern eine Degeneration der Netzhaut handelt. Diese drückt sich aus in einer Anhäufung weisser, nie von Pigmentsäumen eingefasster Flecke und Stippchen, die sich um die ursprünglich intacte Fovea centralis lagern. Entzündliche Erscheinungen an der Papille fehlen, die brechenden Medien sind durchsichtig. Die Netzhautgefässe sind krank, deshalb finden sich häufig Blutungen.

Das Krankheitsbild erinnert lebhaft an die von Hirschberg beschriebene Degeneration der Netzhautmitte bei Diabetes.

Das Uebel ist ein chronisches mit meist ungünstigem Ausgange. Im Verlauf wird die Netzhautmitte häufig völlig atrophisch. Frühzeitig treten schwere Sehstörungen auf, bedingt durch centrales Scotom.

Die Krankheit ist mit Arteriosclerose vergesellschaftet und beruht wahrscheinlich auf disseminirter weisser Erweichung der Retinalsubstanz.

Ein klärender Sectionsbefund fehlt noch.

11) **Der Fränkel'sche Diplococcus als häufiger Erreger des acuten Bindehautcatarrhs**, von H. Gifford, M. D., Omaha, Nebraska, Amerika.

Fast stets hat Verf. den Diplococcus Fränkel als Erreger des acuten Bindehautcatarrhs in Omaha und Umgegend nachweisen können. Diese Pneumokokkenconjunctivitis beobachtete er im Gegensatz zu andern Untersuchern nicht ausschliesslich bei Kindern. Die Uebertragung auf Menschen ist ihm gelungen, sie setzt individuelle Disposition voraus. Als Heilmittel bewährte sich Zinkchloridlösung. Spiro.

II. Recueil d'ophtalmologie. 1897. Januar.

1) **Troubles oculaires d'origine hérédosyphilitique**, par Fournier et Sauvinaeu.

Es handelt sich um ein 18jähr. Mädchen mit hereditärer Lues. Abducenslähmung des linken Auges und reflectorische Pupillenstarre. Genuine Sehnerventrophie mit Chorioretinitis specifica mit colossalen Pigmenthaufen um die Papille. Völlige Amaurose dieses Auges.

2) **Mélanose hypertrophique de la conjonctive des deux paupières**, par Talko.

Februar.

1) **Complications oculaire des maladies du foie, par Strzemiński.**

Mittheilung von drei Fällen von Augenaffectio bei Leberleiden:

1. Lebercirrhose bei einem Potator, keine Lues; concentrische Einschränkung des Gesichtsfeldes, Erweiterung der Netzhautvenen, Verschmälerung der Arterien. Einige kleine Blutungen.

2. Catarrhalischer Icterus; Oedem der Papille und Hemeralopie.

3. Lebercirrhose; Blutung in die Vorderkammer.

2) **Des rayons Roentgen en ophtalmologie et de leur emploi pour la découverte des corps étrangers dans l'oeil, par Galezowski.**

Behandelt die Vortheile, die aus einer sicheren Röntgen-Aufnahme erwachsen würden, wenn sich Fremdkörper aus Blei und Kupfer, die mit dem Spiegel nicht zu sehen sind und auf das Sideroskop nicht reagiren, im Auge befinden.

Moll.

Vermischtes.

1) Der Herausgeber bittet freundlichst jeden seiner Leser, auf einer Postkarte ihm mitzuthellen, wie viele Fälle von Trachom er auf 1000 Augenkranke beobachtet.

2) Auf die Schreiben der Herren Wm. B. Story und Dr. Bałlaban möchte ich Folgendes erwidern. Mein Verfahren unterscheidet sich wesentlich von dem, welches Dianoux 1882 in den Annales d'oculistique beschrieben. Dianoux verschiebt in den Intermarginalschnitt einen nicht abgelösten Hautstreifen, welcher mit beiden Enden mit der Lidhaut in Verbindung verbleibt. Der Hautstreifen wird unter der Cilienbodenbrücke nach dem Lidrand gezogen, so dass Cilienbodenbrücke und Hautstreifen sich an zwei Stellen kreuzen. Mit Recht schreibt Wm. B. Story, dass an der Kreuzungsstelle Fistelöffnungen entstehen. Aus eigener Erfahrung kann ich noch mittheilen, dass dort, wo bei dem Verfahren Dianoux' die Cilienbrücke wegen der Kreuzung nicht per primam anheilen kann, die Cilien erkranken und ausfallen. Bei meinem Verfahren kommt in den Intermarginalschnitt eine rundum umschnittene Hautinsel, welche nur mittelst des Unterhautzellgewebes mit dem Lid in Verbindung verbleibt. In Folge dessen giebt es keine Kreuzung und die Cilienbrücke heilt mit ihrer ganzen Basis per primam an.

Dr. Bałlaban führt wieder eine Stelle aus dem sehr geschätzten Handbuche Schmidt-Rimpler's an. Die dort beschriebenen Operationen sind Zweibrückenoperationen; die untere ist die Cilienbodenbrücke, die obere die Hautbrücke, welche in den Intermarginalschnitt gezogen wird. Beide Brücken sind von ihrer Unterlage abgelöst und kreuzen sich. Nun steht gleich im zweiten Absatz meiner Arbeit: „Das Princip meiner Operation beruht darauf, dass eine umschnittene Hautinsel, welche jedoch mit ihrer Basis am Grundgewebe des Lides haftet, so verschoben wird, dass dieselbe zwischen der inneren Lidkante und dem Haarzwiebelboden zu stehen kommt und einen mehr oder weniger breiten Lidrand bildet.“ Schon diese Stelle erklärt den Unterschied, welcher zwischen meiner und den Zweibrückenoperationen, von denen Schmidt-Rimpler spricht, vorhanden ist.

Dr. E. Machek.

3) Ein Vorschlag zur einheitlichen Bezeichnung der Achsenstellung cylindrischer Gläser.

Wohl die Mehrzahl der Augenärzte pflegt bei der Bezeichnung der Achsenstellung von Cylindergläsern sich auf eine Kreisskala zu beziehen, deren horizontaler Meridian auf beiden Seiten mit 0° , deren verticaler Meridian mit 90° bezeichnet ist. Andere wieder bezeichnen gerade umgekehrt den verticalen Meridian mit 0° . In beiden Fällen ist die Bezeichnung des Winkelgrades im nasalen und temporalen Quadranten die gleiche, so dass man gezwungen ist, ausser der ersteren stets auch noch die Seite anzugeben, auf welcher das obere Ende der Achse zu liegen kommt.

Dass hierdurch leicht zu Missverständnissen Anlass geboten wird, liegt auf der Hand, und die meisten Augenärzte helfen sich so, dass sie ihren Brillenverordnungen ein gedrucktes Schema der Skala beifügen, in welches sie die Achsenstellung einzeichnen.

Eine einheitliche und zugleich vereinfachte Bezeichnung wäre daher am Platze.

Unser Vorschlag geht nun dahin, die Winkelmessung vom nasalen Ende des horizontalen Meridians mit 0° auf beiden Augen beginnen zu lassen, die Bezeichnung jedoch nicht nur bis 90° , sondern über den verticalen Meridian hinaus bis 180° (temporales Ende des horizontalen Meridians) fortzuführen, wie aus beistehender Zeichnung ersichtlich.



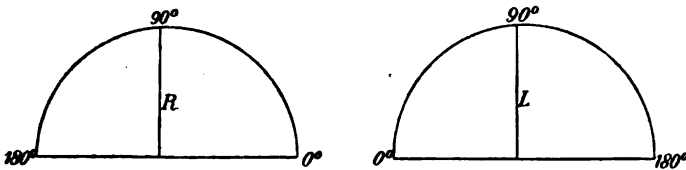

Hierdurch ist eine Bezeichnung der Seite (ob nasal oder temporal) überflüssig geworden. Der Beginn der Skala ist deshalb auf beiden Augen symmetrisch (nasal) gelegt, weil die Achsenstellung bei schiefer Achse auf beiden Augen nicht homonym, sondern ebenfalls symmetrisch zu sein pflegt, man mithin bei obiger Anordnung häufig für beide Augen mit einer Bezeichnung auskommt.

Dr. Peter.

Bibliographie.

1) Die naturwissenschaftliche Grundlage der modernen Entzündungstheorie, von Prof. Dr. P. Grawitz in Greifswald. (Wiener med. Wochenschrift 1897. Nr. 4 u. 5.) Zur Erklärung der Kernvermehrung genügt weder das Schema der Kern- und Zellentheilung, noch die Hypothese einer Zelleneinwanderung; es muss noch ein dritter Modus vorliegen, nach welchem im zellenarmen, derben Bindegewebe das Auftreten protoplasmatischer kernhaltiger Elemente zu Stande käme. G. hat sichergestellt, dass weder die Entnahme einer Hornhaut mehrere Tage nach dem Tode des Thieres, noch die Erwärmung auf 50° während einer Viertelstunde, noch endlich das Eintrocknen den Tod der Gewebe in dem Sinne herbeiführt, dass auch unter geeigneten Bedingungen keine Lebensäusserungen mehr von dem Gewebe zu erwarten wären. Noch 8—12 Tage nach dem Tode des Versuchstieres gelang es ihm,

in dessen Hornhaut nach eintägigem Lymphbade im Lymphsacke des Froesch, dieselben vergoldbaren Wanderzellen zu constatiren, wie in der frisch transplantirten Cornea. Wenn nach kurzer Erwärmung der Cornea auf 50° durch Aetzung Kernvermehrung zu erzielen war, so hält er diesen Umstand keineswegs für eine Stütze der Hypothese der Zelleneinwanderung, da solche Hornhäute zwar anscheinend todt, thatsächlich aber noch erholungsfähig sind. Er ist der Ansicht, dass die Hypothese einer Zelleneinwanderung in todttes Hornhautgewebe auf irrthümlicher biologischer Voraussetzung beruht. Alle die Wanderzellen die in einer transplantirten erholungsfähigen Hornhaut vorkommen, sind aus dem lebenden Gewebe selbst entstanden, denn ihre Entstehung ist eng geknüpft an die Erhaltung der Vitalität. Wanderzellen können sowohl aus Hornhautkörperchen als auch aus Theilen derselben hervorgehen. Wenn aus der Beobachtung, dass auf elektrische Reizung des Bindegewebes nur die Zellen reagirten, der Schluss gezogen wurde, dass die nicht erregbare Grundsubstanz todt sein müsse, so stützt sich diese Beweisführung auf die Annahme, dass Erregbarkeit ein untrügliches Merkmal der lebenden Materie gegenüber der todtten sei, eine Anschauung, die G. nicht theilt. Gegen den Grundsatz der Cellularpathologie, dass die als Lebenseinheit allgemein anerkannte Zelle auch die letzte lebende Einheit sein müsse, hebt G. den schon von Pflüger aufgestellten Satz hervor, dass die Ur-Elemente, welche die Zellen zusammensetzen, sich ebenso vergrößern und vermehren können wie die Zelle selbst.

Schenkl.

2) Ueber die chronische Diplobacillenconjunctivitis, von Dr. Th. Axenfeld, Privatdocent in Breslau. (Centralbl. f. Bacteriologie, Parasitenkunde u. Infektionskrankheiten. XXI. Band. 1879.) Durch Uebertragung auf gesunde Conjunctiva bei Menschen konnte sich Verf. von der Contagiosität und ätiologischen Bedeutung eines Diplobacillus überzeugen, der unter dem klinischen Bilde einer Blepharoconjunctiva mit besonderem Hervortreten der Entzündungserscheinungen im inneren Lidwinkel eine chronisch verlaufende Erkrankung bei Erwachsenen erzeugt. Im Aussehen gleichen die Bacillen etwas den Friedländer'schen Pneumobacillen. Sie entfarben sich nach Gram und Weigert und gedeihen am besten auf Nährböden, denen menschliche Körperflüssigkeit beigemischt ist und zwar nur bei Bruttemperatur. Verf. hält den Bacillus für einen häufigen Conjunctivitisreger.

Spiro.

3) Ueber Hemianopsie bei Urämie, von Dr. Friedel Pick. (Ref. aus D. Arch. f. klin. Med. 56, 1 u. 2: D. Medicinal-Ztg. 1897. Nr. 14.) Graefe machte bereits geltend, dass die meist erhaltene Reaction der Pupillen auf Licht bei urämischer Amaurose auf den Sitz der Läsion zwischen den Sehhügeln und dem Sehcentrum hinweist. Dann besteht die Möglichkeit, dass die schädigende Einwirkung die Sehcentren beider Hemisphären in ungleicher Weise beeinflusst und so manchmal eine Hemianopsie zu Stande kommt. 4 solcher Fälle kann Verf. mittheilen. Dass Hemianopsie im Anschluss an eine urämische Amaurose nicht häufiger beobachtet wird, liegt vielleicht daran, dass letztere meist bei Kindern und Schwangeren auftritt und sich bei diesen Pat. die Aufmerksamkeit mehr auf andere Symptome richtet. Als schädigende Einwirkung kann man eine urämische Intoxication der Sehbahnen ansehen, die verschieden stark auf beide Hemisphären wirkt und bei längerer Dauer vielleicht zu Erweichung der Gehirnssubstanz führt.

Spiro.

Um Einsendung von Separatabdrücken wird gebeten.

Verlag von VEIT & COMP. in Leipzig. — Druck von METZGER & WITTIG in Leipzig.

Centralblatt

für praktische

AUGENHEILKUNDE.

Herausgegeben von

Prof. Dr. J. Hirschberg, Geh. Med.-Rath, in Berlin.

Unter ständiger Mitwirkung der Herren Dr. **ANCKE** in München, Dr. **BERGER** in Paris, Prof. Dr. **BIERNBACHER** in Graz, Dr. **BRAILEY** in London, Prof. Dr. **H. COHN** in Breslau, Doc. Dr. **CL. DU BOIS-REYMOND** in Berlin, Dr. **DAHRENSTADT** in Herford, Doc. Dr. **E. ENNERT** in Bern, Dr. **GINSBERG** in Berlin, Prof. Dr. **GOLDKRIEGER** in Budapest, Dr. **GORDON NORRIE** in Kopenhagen, Prof. Dr. **HORSTMANN** in Berlin, Dr. **ISSIGONIS** in Smyrna, Prof. **H. KNAPP** in New York, Prof. Dr. **KRÜCKOW** in Moskau, Dr. **KUTHE** in Berlin, Dr. **LANDAU** in Coblenz, Prof. Dr. **MAGNUS** in Breslau, Surg. Capt. **F. P. MAYNARD** in Calcutta, Dr. **MICHAELSEN** in Götting, Dr. **VAN MILLINGEN** in Constantinopel, Dr. **MOLL** in Berlin, Prof. Dr. **J. MUNK** in Berlin, Dr. **NEUBURGER** in Nürnberg, Dr. **PELTESOHN** in Hamburg, Doc. Dr. **PESCHEL** in Turin, Dr. **PUTSCHER** in Klagenfurt, Dr. **M. REICH** in Charkow, Dr. **SCHNEER** in Oldenburg, Prof. Dr. **SCHNITZEL** in Prag, Doc. Dr. **SCHWAB** in Leipzig, Dr. **SPIRO** in Berlin, Dr. **STIEL** in Köln.

Monatlich ein Heft. Preis des Jahrganges 12 Mark. Zu beziehen durch alle Buchhandlungen des In- und Auslandes und die Postanstalten des Deutschen Reiches.

August.

Einundzwanzigster Jahrgang.

1897.

Inhalt: Originalmittheilungen. I. Zur Behandlung des Trachoms mit Jodlösungen. Von Dr. **E. A. Nesnamoff**, Privatdoc. an der Univ. Charkow. — II. Ueber die Wirkung der Röntgenstrahlen auf das Auge und die Haut. Vorläufige Mittheilung von Dr. **H. Chalupceky**, em. Assistent an der böhm. ocul. Klinik des Prof. Dr. **Schöbl**.

Klinische Beobachtungen. Iridotomie bei Verschluss der Pupille durch totale Verwachsung mit einer Hornhautnarbe, von Dr. **Stoewer** in Bochum.

Neue Instrumente, Medicamente etc. Discissionsmesser, von Dr. **Eduard Zirm** in Olmütz.

Neue Bücher.

Gesellschaftsberichte. Société belge d'ophtalmologie, in Brüssel.

Journal-Übersicht. I. Zehender's klinische Monatsblätter für Augenheilkunde. 1897. April-Juni. — II. Annales d'oculistique. 1897. Januar-März. — III. Archives d'ophtalmologie. 1897. Januar-Februar.

Vermischtes. Nr. 1—2.

I. Zur Behandlung des Trachoms mit Jodlösungen.

Von Dr. **E. A. Nesnamoff**, Privatdoc. an der Univ. Charkow.

Im Jahre 1895 veröffentlichte ich in der medicinischen Zeitschrift „Wratsch“ Nr. 47¹ die Methode zur Behandlung des Trachoms und einiger anderen Augenerkrankungen, mit Lösungen von Jod in weissem Vaselineöl, Glycerin und Aether, wobei ich ungefähr die Stärke der Lösung, die die besten Resultate bei Behandlung des Trachoms ergab, angeben konnte. Die

¹ E. A. NESNAMOFF, Jod bei Trachom. Wratsch 1895. Nr. 47.

weiteren Beobachtungen über die Wirkung des Jods bei Trachom stellte ich in der Klinik von Hrn. Prof. LEBER in Heidelberg und in der Universitätsklinik zu Charkow an. Auf meine Veranlassung fing Herr Prof. LEBER an, die Jodlösung in weissem Vaselineöl bei frischen Formen des Trachoms, die noch in keiner Behandlung waren, anzuwenden. Zu diesem Zwecke wurden die Kranken in die Klinik aufgenommen und hier einer systematischen Behandlung ausschliesslich mit Jod, zuerst in schwächeren und dann immer stärkeren Lösungen unterzogen. In der kurzen Zeit von 2—3 Wochen erhielt man Resultate, die man wirklich vorzüglich nennen könnte: die Kranken mit dem ausgesprochensten folliculären Trachom der beiden Lider wurden als vollständig geheilt aus der Klinik entlassen.

Um sich ein klares Bild über die Vorzüge des Jods im Vergleiche mit anderen therapeutischen und chirurgischen Mitteln, die bis jetzt in Anwendung gebracht wurden, zu verschaffen, unternahm ich eine ganze Reihe von Beobachtungen an der Universitätsaugenheilanstalt zu Charkow über die Behandlung von ungefähr gleich ausgesprochenen Fällen von Trachom mit verschiedenen Mitteln. Die Ergebnisse meiner Beobachtungen beabsichtige ich, auf dem nächsten internationalen medicinischen Congress mitzuthemen. Hier will ich nur die zahlreichen mündlichen und schriftlichen Fragen meiner Herren Collegen beantworten, in welchen Fällen des Trachoms die eine oder die andere Jodlösung anzuwenden sei; ausserdem möchte ich hier eine Erklärung geben, warum manche, die sich des Jods bei Trachombehandlung bedienten, vorzügliche Resultate erhielten, während andere dagegen die Wirkung des Jods in Frage stellen und sich lieber den früheren Behandlungsmethoden des Trachoms wieder zuwenden.

In der Militärmedizinischen Zeitschrift für dieses Jahr¹ erschien ein Aufsatz von Hrn. Dr. JAKOWLEFF, aus dem zu ersehen ist, dass der Verfasser sich zur Aufgabe stellte, das von mir vorgeschlagene Mittel sorgfältig zu prüfen. Im Anfang seines Aufsatzes erwähnt Hr. Dr. JAKOWLEFF, dass der Oberarzt am städtischen Krankenhause, Dr. SAWOITSCHINSKI, in einer der Sitzungen der medicinischen Gesellschaft zu Witebsk, über sechzehn Kranke berichtete, welche, mit verschiedenen Formen des Trachoms behaftet, mit einer Lösung von Jod in Vaselineöl poliklinisch behandelt wurden und dass dabei alle Fälle ohne Ausnahme unter dieser Behandlung zurückgingen; die Resultate konnte man als glänzend bezeichnen: die trachomatösen Follikel wurden schnell resorbirt, ausserdem wurden die alten trachomatösen Narben weich und resorptionsfähig.

Getützt auf diese Mittheilung, wählte Hr. Dr. JAKOWLEFF für seine Beobachtungen aus seinem Regiment 144 Gemeine, darunter waren 77 Mann mit stark ausgesprochener Form des Trachoms, 49 Mann hatten es mittleren Grades und 18 Mann mit ganz schwacher Form. Die Behandlung

¹ A. JAKOWLEFF, Die Behandlung des Trachoms mit Jod. Militärmedizinische Zeitschrift 1897. Januar. S. 108—114.

geschah auf die von mir angegebene Weise, d. h. die trachomatös afficirte Schleimhaut wurde je nach dem Grad und Charakter des trachomatösen Processes mit einem kleinen Wattebäuschchen, das vorher in eine einprocentige, dann in eine stärkere Lösung von Jod in weissem Vaselineöl eingetaucht war, bestrichen. Die Beobachtungen JAKOWLEFF's dauerten circa vier Monate, und trotzdem die Kranken nicht täglich zur Behandlung erschienen, war unter allen Kranken kein einziger Fall, wo das Mittel seine segensreiche Wirkung auf den Verlauf der Krankheit nicht gezeigt hätte. Von 144 Mann sind im Laufe dieser kurzen Zeit bei 50 Mann die Granulationen vollständig verschwunden und von dem Trachom war keine Spur mehr nachzuweisen. Bei allen übrigen veränderte sich, nach Angaben von Dr. JAKOWLEFF, das Krankheitsbild zum Besseren fast um das Doppelte. Eine vollständige Heilung im Laufe dieser Zeit konnte, nach Dr. JAKOWLEFF's Meinung, nur dadurch nicht erreicht werden, weil manche Kranke mit stark ausgesprochenem Trachom sich erst vor kurzem in Behandlung begeben hatten; andere aber waren verweist oder erschienen unregelmässig zur Behandlung.

Auf Grund seiner Beobachtungen über die Wirkung des Jods bei Trachom kommt JAKOWLEFF zu folgendem Schluss.

1. Durch andauernde Anwendung einer Lösung von Jod in weissem Vaselineöl kann jede Form des Trachoms geheilt werden.

2. Indem diese Lösung das Trachom günstig beeinflusst, heilt sie auch den Pannus trachomatosus.

3. Stärkere Lösungen wirken energischer, rufen mitunter eine Reizung hervor, weshalb man mit solchen Lösungen nicht täglich streichen kann.

4. Die trachomatösen Narben werden unter der Einwirkung dieses Mittels so verändert, dass sie auf die Hornhaut keine Reizung, resp. keine Entzündung mehr hervorrufen; hier findet wahrscheinlich eine Regeneration der Bindehaut statt, weil die früher von Narben überzogene Oberfläche glatt und glänzend wird, feine Gefässe bekommt; kurz, sie macht den Eindruck einer normalen Conjunctiva.

5. Dieses Mittel wirkt vorzüglich, nicht nur beim Trachom, sondern bei allen Bindehauterkrankungen mit ausgebreiteter papillärer Wucherung.

Somit zeigen die von LEBER, SAWOITSCHINSKI, JAKOWLEFF und mir gemachten Beobachtungen, dass das Jod nicht zu der Kategorie von pharmazeutischen Mitteln gehört, welche vorgeschlagen, probirt und bald verlassen werden, entweder weil sie nichts werth sind, oder weil sie den übrigen palliativen Mitteln ebenbürtig sind. Die schnell eintretende Heilung des Trachoms, wenn das Stadium der Narbenbildung noch nicht eingetreten ist, und eine bedeutende Verbesserung in den schlimmsten Fällen zeigen zur Genüge, dass man dem Jod bei Behandlung des Trachoms eine besondere Aufmerksamkeit schenken sollte, dass eine allgemeine Bearbeitung dieser Frage wünschenswerth ist und eine möglichst grössere Anzahl von genauen

Beobachtungen, welche uns die Vorzüge des Jods über alle übrigen antitrachomatösen Maassregeln erklären könnten.

Der Umstand, dass manche Herren Collegen, die das Jod bei Trachom anwendeten, nicht ganz befriedigende oder sogar negative Resultate bekommen haben sollten, kann darin eine Erklärung finden, dass 1. die Jodlösungen nicht richtig angewandt wurden, 2. in der Angst, dem Kranken mit einem noch nicht genügend erprobten Mittel zu schaden, und 3. in zu übereilten Schlussfolgerungen über ein nur kurze Zeit angewandtes Mittel. So bekam ich von einigen meiner Herren Collegen zu hören, dass die Kranken bei Anwendung schon einer $\frac{1}{2}$ proc. Lösung von Jod im weissen Vaselineöl über ein längere Zeit anhaltendes Brennen in den Augen klagten, dass das Brennen viel intensiver sei, als nach Aetzung mit dem Blaustift und dass sie es deshalb für unbequem hielten, das Jod in der Privatpraxis anzuwenden.

Manche dagegen liessen die Form, den Charakter und die Complicationen des Trachoms unberücksichtigt und beschränkten sich auf das schablonenmässig Eintröpfeln von Tropfen aus den schwächsten von mir empfohlenen Jodlösungen, ohne dabei in Betracht zu ziehen, was für ein Theil der betreffenden Lösung im Conjunctivalsack wirklich bleibt und zur Wirkung kommt. Und wiederum manche stellten zu grosse Forderungen an das Jod und verlangten eine vollständige Heilung, binnen 2—3 Wochen, der ganz veralteten papillären Formen des Trachoms.

Diese Thatsachen veranlassen mich, etwas genauere Angaben zu machen, umso mehr, als ich, gestützt auf eine Beobachtung von Hunderten von Kranken, jetzt in der Lage bin zu folgern, welche Lösungen von Jod bei der einen oder der anderen Form des Trachoms am besten wirksam sind.

In meiner vorläufigen Mittheilung wies ich auf die Zweckmässigkeit der Jodanwendung beim Trachom hin. Das Jod beeinflusst vorzüglich die Resorption von lymphoiden Elementen, was uns die tagtägliche Erfahrung bei der Behandlung der folliculären Katarrhe der Rachenschleimhaut und der hyperplastischen Processe in den Lymphdrüsen lehrt. Ausserdem zeigt das Jod eine starke antiseptische Wirkung; so tödten z. B. schon schwache Lösungen (1:500) die widerstandsfähigsten Sporen des Milzbrandbacillus.

Die Anwendung des Jod, in Form Tinctura Jodi, die 90 Proc. reinen Alkohol enthält, ist bei Conjunctivalerkrankungen gefährlich, weil die benachbarte Hornhaut leicht durch Verätzung darunter leiden könnte. Aether, das beste Lösungsmittel von Jod, ist wegen seiner Flüchtigkeit schlecht anwendbar. Die besten Lösungsmittel von Jod, mit welchen dasselbe keine Verbindung eingeht und wo es seine chemischen Eigenschaften beibehält, sind das Glycerin und das weisse Vaselineöl. Das letztere durchdringt gut die Gewebe und ruft keine Reizung hervor. Das Jod lässt sich in Glycerin, sowie in weissem Vaselineöl, bis zu $1\frac{1}{2}$ Proc. auflösen. Um

die Lösbarkeit des Jodes noch zu steigern, muss man zum Glycerin etwas Spiritus, und zum Vaselineöl eine entsprechende Menge von Aether hinzufügen. Da das Jod, Aether und Spiritus flüchtig sind, so soll man dieselbe Lösung nicht mehr als eine Woche gebrauchen, die Lösungen sollen in dunklen Gefässen und fest verstopft aufbewahrt werden.

Bei der Auswahl einer Lösung von bestimmter Stärke in weissem Vaselineöl oder in Glycerin muss man sich vor allem an das klinische Bild des betreffenden Falles des Trachoms und das Stadium der Erkrankung halten, dabei darf auch die Empfindlichkeit der Conjunctiva bei verschiedenen Kranken nicht ausser Acht gelassen werden. Ebenso muss man immer an das pathologisch-anatomische Bild eines jeden Falles denken, um zu wissen, in welchen Fällen irgend welche Resultate zu erwarten wären.

Das Wesen des Trachoms besteht, wie bekannt, in einer lymphoiden Durchtränkung des adenoiden Gewebes der Bindehaut, mit Bildung von Follikeln, welche netzartig gebaut sind und grösstentheils eine ausgesprochene Kapsel besitzen. Im Laufe der Zeit wird der Inhalt des Follikels nekrotisch, zerfällt, resorbiert sich, ohne Narben zu hinterlassen. Die Narbenbildung ist das Resultat jener Reize, welche die Neubildung der Follikel in der Bindehaut begleiten. Es unterliegt keinem Zweifel, dass es die Mikroben sind, die die *causa movens* zur Bildung solcher pathologisch-anatomischen Veränderungen der Bindehaut beim echten Trachom bilden. Die Mikroorganismen, welche auf einen günstigen Nährboden gelangt sind, entwickeln sich sehr gut und rufen in einigen Fällen eine rasche Entwicklung von Lymphfollikeln, die das Gewebe durchtränken, hervor, in anderen Fällen findet eine langsame, aber stete Entwicklung derselben Follikel mit Hyperplasie der Papillen und Destruction der Epithelien durch einwandernde Leucocyten statt. Eine ähnliche Wucherung von Lymphfollikeln, begleitet mit Gefässneubildung, beobachtet man auch in der subepithelialen Schicht der Hornhaut bei der Entwicklung des Pannus. Ganz analoge Erscheinungen auf der Conjunctiva werden auch bei dem sogenannten folliculären Katarrh beobachtet, der wahrscheinlich durch dieselben Erreger hervorgerufen wird und nur das Anfangsstadium des Trachoms darstellt. Die pathologisch-anatomischen Veränderungen, die bei der Folliculosis conjunctivae beobachtet werden, repräsentiren sich hauptsächlich in einer Anhäufung von lymphoiden Elementen, in Form von einzelnen Haufen, auf der Oberfläche der Bindehaut, wobei das übrige Gewebe derselben ganz intact bleibt. Diese Veränderungen rufen keine Narbenbildung hervor und können spurlos verschwinden.

Es ist aber nicht immer leicht eine Folliculosis, durch Atropin hervorgerufen oder bei Accommodationsspasmus, dann bei uncorrigirter Hypermetropie, vom Anfangsstadium des Trachoms klinisch zu trennen. Infolgedessen darf man nie solche Krankheitsprocesse der Bindehaut unbehandelt lassen, im Gegentheil, auch hier ist dasselbe Ziel wie beim Trachom zu

verfolgen, d. h. die Resorption der neugebildeten pathologischen Producte nach Möglichkeit zu unterstützen. — Die Anwendung des Jods bei Folliculosis, die öfters mit einer Bildung von Körnern auf der Oberfläche der Uebergangsfalte einhergeht, giebt immer vorzügliche Resultate: in zwei, maximum drei Wochen, verschwinden sämmtliche Follikel und die Conjunctiva bekommt ihr normales Aussehen. Ist die Schleimhaut feucht, aufge-lockert, mit einer grösseren oder geringeren Schleimhautabsonderung begleitet, so ist es am besten mit einer $\frac{1}{2}$ proc. Jodlösung in Glycerin anzufangen; denn das Glycerin vermischt sich leicht mit dem die Bindehaut in dünner Schicht bedeckenden Schleim, wodurch das Jod einen unbehinderten Zutritt zu den Gewebelementen bekommt. Ist die Bindehaut auf diese Weise zwei- oder dreimal bestrichen, so wird sie trocken und das Auge reagirt nicht so stark auf die reizende Wirkung des Jods. Nachher pflege ich eine einprocentige Lösung von Jod in weissem Vaselineöl anzuwenden, bevor ich aber das Jod anwende, trockne ich gewöhnlich die Bindehaut mit einem hygroskopischen Wattebäuschchen ab. Nur in den hartnäckigeren Fällen von Folliculosis ist man gezwungen, eine $1\frac{1}{2}$ proc. Jodlösung anzuwenden, in den meisten Fällen aber tritt eine rasche Besserung, resp. Heilung, bei Anwendung von viel schwächeren Lösungen ein.

Auf dieselbe Weise behandle ich auch die klar ausgesprochenen Formen von folliculärem Trachom. Hat das Trachom schon das obere Lid afficirt, so wende ich dasselbe um, und indem ich damit die Hornhaut schütze, streiche ich zwei- bis dreimal die Bindehaut sorgfältig ein, wozu ich ein mit Jodlösung imprägnirtes Wattebäuschchen gebrauche. Ist das Auge sehr reizbar, wenn schon bei dem Umwenden der Lider ein profuses Thränenlaufen entsteht, so ist es nothwendig, die Bindehaut möglichst sorgfältig vorher abzutrocknen. Nach dem Bestreichen ist es am zweckmässigsten, die Lider noch einige Augenblicke umgewendet zu halten, bis die gelbe oder bräunliche Jodverfärbung der Bindehaut verschwunden ist, damit das noch nicht resorbirte Jod mit der Oberfläche der intacten Hornhaut in keine Berührung käme und sich mit den Thränen nicht verbinden könnte, da die Anwesenheit von Kochsalz in der Thränenflüssigkeit die Wirkung des reinen Jods vernichtet, indem sich Jodnatrium bildet. Bestreichungen dieser Art müssen tagtäglich, wenn möglich sogar zweimal des Tags vorgenommen werden. Verträgt der Patient eine einprocentige Lösung gut und klagt über keine Beschwerden, so muss man die Stärke der Lösung allmählich bis zu einer drei- und vierprocentigen Lösung nach folgendem Schema steigern.

R̄ Jodi puri 2,0—3,0,
 ol. vaselini albi 100,0,
 Aetheris sulfur. q. s.
 ad solutionum completam.

Ist das chronische, trockene Trachom mit einem Katarrh complicirt, so bildet derselbe keine Contraindication zur weiteren Anwendung von Jod. Durch Jod werden mitunter ähnliche Complicationen hervorgerufen, aber hier müssen sie als eine energische Reaction seitens der Bindehaut angesehen werden; denn dadurch wird die schnellste Resorption der neugebildeten Follikel und die diffuse Durchtränkung des adenoiden Gewebes günstig beeinflusst. In dem Maasse, als die Follikel beginnen zu zerfallen und resorbirt zu werden, wird die Bindehaut immer glatter und glänzender, es tritt das Stadium des sogenannten (sulzigen) Trachoms von STELLWAG ein. Hier haben wir grösstentheils mit einer diffusen Durchtränkung der Conjunctiva zu thun, welche in diesem Stadium zur Narbenbildung sehr geneigt ist, weshalb man jetzt energisch eine zwei- bis dreiprocentige Jodlösung anwenden soll, bis die Conjunctiva dünn, durchsichtig wird, und die Gefässe deutlich hindurchschimmern. Sobald die Conjunctiva ihre normale Beschaffenheit bekommt, muss man die Stärke der anzuwendenden Lösung etwas vermindern; die weitere Bestreichung mit Jod kann dem Kranken selbst oder jemandem von seiner Umgebung überlassen werden.

Indem man frische folliculäre Formen des Trachoms auf diese Weise behandelt, kann man, ohne irgend welche Narbenbildung, auf eine vollständige restitutio ad integrum der Bindehaut rechnen, welch' letztere gewöhnlich in der Periode von drei Wochen bis drei Monaten eintritt, was natürlich von dem Grad der Erkrankung abhängig ist.

In den Fällen von papillärem Trachom mit bedeutender Epithelanschichtung, Papillenwucherung und Gefässaffection, wo die Bindehaut mit warzigen Granulationen bedeckt ist, wo die Tarsi deutlich verdickt sind — in solchen Fällen ist die Prognosis weniger günstig, nicht nur in Bezug auf eine völlige restitutio ad integrum, sondern auch im Sinne einer rascheren Heilung. Trotzdem bekommt man auch in solchen Fällen durch Anwendung einer zwei- bis dreiprocentigen Jodlösung ziemlich befriedigende Resultate. Schon nach kurzer Zeit ist eine deutliche Schrumpfung und Volumenabnahme der einzelnen Papillen zu constatiren, wobei die Oberfläche der Bindehaut einen gleichmässigeren sammetartigen Charakter bekommt. Bei solchen Fällen des Trachoms treffen wir oft eine Bildung von Pannus und einzelne Geschwüre auf der Hornhaut an. Die letzteren verhindern eine energische Jodanwendung durchaus nicht, im Gegentheil, unter einer solchen Behandlung verschwindet der Pannus ziemlich rasch, die Geschwüre reinigen sich, die oberflächlichsten Trübungen hellen sich bedeutend auf und werden weniger merklich, wobei die Sehschärfe bedeutend zunimmt. Natürlich, bei grösseren Hornhautgeschwüren oder bei Entzündungserscheinungen seitens der Iris, ist auch Atropin anzuwenden. Bei Pannus crassus, der die ganze Hornhaut vollständig bedeckt, bewirkte eine vorsichtige Anwendung von Jod auf die Hornhaut selbst eine viel raschere Aufhellung derselben.

Bei papillären Formen des Trachoms mit beginnender Narbenbildung ist es natürlich unmöglich, eine vollständige Wiederherstellung der Bindehaut zur Norm zu erwarten; trotzdem muss man immer danach streben, dass die vom Narbenprocess noch verschonte Bindehaut von den Elementen, welche die Narbenbildung bedingen, befreit wird, was man erfahrungsgemäss weder durch Herausdrücken, Scarification, noch andauernde Anwendung von Höllenstein oder Blaustift erreichen kann. Ein dauernde Anwendung einer zwei- bis dreiprocentigen Jodlösung im Laufe von drei bis vier Monaten giebt ganz gute Resultate. In einer ganzen Reihe von Fällen schweren papillären Trachoms hatte ich Gelegenheit, eine ganz glatte Conjunctiva mit kaum sichtbaren feinen Narben zu beobachten, welche die Tarsi ganz intact lassen und keine Reibung auf der Hornhaut hervorrufen.

Relativ gute Resultate bekommt man auch in dem Stadium des Trachoms, wo die ganze Conjunctiva narbig degenerirt ist und man nur hier und da einzelne normale Inselchen sieht, die stark über die Oberfläche der Bindehaut prominiren und durch beständiges Reiben an der Hornhaut zur Bildung von Pannus und Geschwüren führen. Obwohl auf eine vollständige Heilung solcher Fälle schwer zu rechnen ist, so bringt auch hier das Jod im Vaselineöl eine ausserordentliche Erleichterung. Als Beispiel möchte ich hier folgenden Fall anführen.

Herr Dr. K. litt mehrere Jahre hindurch an beständigen Exacerbationen des Pannus und tiefen Infiltraten im oberen Drittel der Hornhaut des linken Auges, was ihn sehr in seinem Berufe störte; nach Anwendung aller möglichen Mittel, wandte er sich schliesslich vor ungefähr anderthalb Jahren an mich. Ich fand bei ihm eine narbig degenerirte Schleimhaut beider Lider, frische, oberflächliche Maculae auf der Hornhaut und Ueberreste des erst vor kurzem exacerbirten Pannus. Da die Schmerzempfindung beim Kranken sehr gesteigert war, so empfahl ich ihm, beide Lider mit einer $\frac{1}{2}$ proc. Lösung von Jod in Vaselineöl zu bestreichen. In kurzer Zeit verspürte der Kranke eine bedeutende Erleichterung und konnte nach Hause reisen, wo er auf meinen Rath, das Jod noch einige Monate gebrauchte. Unter einer solchen Behandlung fühlte sich der Kranke, nach seinen eigenen Worten, vorzüglich: weder der Pannus, noch die Geschwür recidivirten mehr. Vor ungefähr zwei Monaten konnte ich seine Augen wieder untersuchen, wobei ich eine entschiedene Besserung constatiren konnte: die Narben sind jetzt glatt, weicher und zarter, die Sehschärfe ist bedeutend gestiegen.

In analogen Fällen empfehle ich mehrere Monate hindurch eine $\frac{1}{2}$ proc. Jodlösung in Vaselineöl anzuwenden, oder, wenn der Kranke nicht im Stande ist, sich selbst die Lider umzuwenden, verordne man Tropfen aus einer 1 proc. Lösung. Nach Angabe einiger Herren Collegen erleichtern schwache Jodlösungen in Vaselineöl den trachomatösen Xerophthalmus. Es

ist schwer zu sagen, was hier auf Kosten des Jods geschieht und was dem Vaselineöl zuzuschreiben ist.

Ist das Trachom im Stadium der Entzündung, wo die Conjunctiva stark geschwollen und ödematös ist, wo eine bedeutende Hyperämie und Thränenabsonderung besteht, so ist in solchen Fällen das Jod zu vermeiden. Sobald aber die Entzündungserscheinungen sich vermindert haben, die Follikel deutlich auf der Oberfläche der Conjunctiva sichtbar sind, so kann man allmählich zuerst schwächere und dann immer stärkere Lösungen anwenden. Es ist hier zu betonen, dass Fälle, die acut beginnen, viel schneller unter der Behandlung zurückgehen, als die mit chronischem Verlauf.

Hier möchte ich noch erwähnen, dass ich bei Anwendung von 4—5proc. Lösungen von Jod in Vaselineöl, niemals weder unangenehme Complicationen beobachtete, noch Klagen seitens des Kranken zu hören bekam; infolgedessen halte ich es für möglich und ungefährlich, den Kranken eine 1—2proc. Jodlösung nach Hause zu geben, wo sie sich selber die Augen bestreichen können, falls es ihnen nicht möglich ist, den Arzt längere Zeit hindurch zu brauchen. Das Einträufeln von Jodlösungen in Vaselineöl ist sehr unzweckmässig, denn der Fetttropfen kommt in den mit Thränen befeuchteten Bindehautsack nicht zur Wirkung: er gleitet über die Oberfläche der Schleimhaut, ohne irgend welche Veränderungen hervorzurufen. Dieses Verfahren ist nur in solchen Fällen anzuwenden, wo es wünschenswerth ist, die Wirkung des Mittels hauptsächlich gegen die Veränderungen auf der Hornhaut zu richten. Bei oberflächlichen Trübungen der Hornhaut, nach einem abgelaufenen Trachom oder nach einer Keratitis parenchymatosa ist das Hineinbringen von einigen Tropfen einer 1proc. Lösung von Jod in Vaselineöl von vorzüglichem Erfolg begleitet, wo man aber stärkere Lösungen anwenden will, wie z. B. bei Pannus crassus, der nur einen Theil der Hornhaut einnimmt, ist das Bestreichen mit einem Wattebäuschchen vorzuziehen.

Zum Schluss will ich nicht unerwähnt lassen, dass das Jod im Vaselineöl eines der besten Mittel bei der eitrigen Entzündung des Thränensackes ist. Nach drei bis vier Einspritzungen durch den aufgeschlitzten Thränen canal direct in den Thränensack, ändert die Absonderung rasch ihre eitrige Beschaffenheit, wird bald schleimig, um im Laufe der Zeit dann ganz aufzuhören. Hier ist ebenfalls auf dieselbe Weise zu verfahren wie beim Trachom, d. h. von schwächeren Lösungen angefangen, immer zu stärkeren zu greifen.

II. Ueber die Wirkung der Röntgenstrahlen auf das Auge und die Haut.

Vorläufige Mittheilung von Dr. H. Chaluppeký,
em. Assistent an der böhm. ocul. Klinik des Prof. Dr. Schöbl.

Bald nachdem die Entdeckung der räthselhaften Röntgenstrahlen in den praktischen Gebrauch übergegangen war, erschienen in den Tagesblättern Nachrichten über verschiedene Misserfolge; hauptsächlich wurden ziemlich tiefe und schlecht heilende Wunden der Haut beschrieben, welche sich angeblich nach langem Exponiren bildeten. Die Bestätigung erfolgte dann auch in Fachzeitschriften; so beschrieb DESTOT im Jahre 1896 im „Lyon médical“ Geschwüre der Haut als Folge der längeren Einwirkung der Röntgenstrahlen. Diese Geschwüre bilden sich angeblich erst längere Zeit nach dem Versuche, sind dann hartnäckig und führen zu pigmentösen Narben. Den ganzen Process begleiten anästhetische und hyperanästhetische Herde in der Haut, nach welchen DESTOT schliesst, dass es sich um neurotrophische Veränderungen handelt. Von Franzosen beobachtete noch SOREL zwei Geschwüre nach langer Exposition. — Ueber eine ganze Reihe von Beobachtungen (über 400 Fälle) spricht FORSTER (Deutsche med. Wochenschrift) und kam zu folgenden Resultaten. Eine kurze, beiläufig eine halbe Stunde dauernde Exposition der Hand für die Röntgenstrahlen schadet z. B. nicht; die unangenehmen Folgen erscheinen erst bei längerer und wiederholter Exposition. Es handelt sich daher um eine gewisse Kumulation. Uebrigens ist die Wirkung auf die Haut eine individuelle, beiläufig so, wie bei den Sonnenstrahlen.

Eine Erwähnung über die Wirkung des Sonnenlichtes ist in der Arbeit von BOWLER (ref. Monatshefte f. prakt. Dermatologie, Nr. 6) angeführt, zu der wir noch zurückkommen. Ein besonderes Gewicht legt BOWLER auf die Pigmentation der Haut nach langen Märschen auf Schneefeldern. Eine ähnliche Färbung der Haut, der eine Blasenbildung folgte, beschreibt FUCHS (Ref. Jahrbuch der Naturwissenschaften, XII. Jahrgang). — Eine andere Erscheinung seitens der Haut nach der Einwirkung der Röntgenstrahlen besteht im Ausfallen der Haare, wie FORSTER, LEHRWALD, DESTOT, MARKUSE u. A. erwähnen. Aehnlich beschrieb diesen Verlauf FREUND (Wiener medicin. Wochenschrift). Durch die erwähnten Arbeiten aufmerksam gemacht, versuchte er die Röntgenstrahlen als Heilmittel anzuwenden bei einem 5 jährigen Mädchen, die mit einem über Rücken und Hals verbreiteten haartragenden Naevus behaftet war. Er setzte die Patientin der Wirkung der Röntgenstrahlen aus, und zwar täglich 2 Stunden lang; nach den ersten 10 Tagen beobachtete er keine Veränderungen, dann aber begannen die Haare auszufallen, und an den kahlen Stellen entwickelte sich eine mässige Nässe, welche nach Applicirung von Ichthyolsalbe verschwand.

Hier war also die Kumulation der Wirkung der Röntgenstrahlen klar demonstriert. Dass es sich nur um die Wirkung dieser und nicht vielleicht des ganzen elektrischen Stromes handelte, bewies FREUND durch einfache Ableitung der elektrischen Funken in Wasser. Einen ähnlichen Fall beobachtete angeblich auch CROCKER.

Diese Berichte, sowie bestätigende mündliche Mittheilungen meines Collegen Assist. BUKOVSKY, der ähnliche Hautaffection auf der Hand, entstanden durch langes Experimentiren mit Röntgenstrahlen, beobachtet hat, erinnerten mich lebhaft an die bereits vor 10 Jahren gemachten Versuche des schwedischen Oculisten WIDMARK (Beiträge zur Ophthalmologie von Dr. J. WIDMARK. Leipzig, 1891). Diese bezogen sich freilich nicht auf Röntgenstrahlen; der Autor versuchte die Wirkung des Sonnen- und elektrischen Lichtes auf die Haut und das Auge, und zwar richtete er seine Aufmerksamkeit auf die einzelnen Strahlen des in ein Spektrum zertheilten Lichtes. An dieser Stelle können wir uns über das Werk nicht weiter verbreiten und beschränken uns nur auf das Constatiren der Resultate. Der I. Theil befasst sich mit dem Einflusse des Lichtes auf die vorderen Augenmedien. Ein starkes Licht verursacht einen Centralskotom, Atrophie der Netzhaut und der Chorioidea. Nach Einschlagen des Blitzes in der Nähe des Auges folgt oft eine starke Reizung der Bindehaut und der Iris, später bildet sich manchmal sogar Linsentrübung. Bei Schneeblindheit beobachtet man eine ähnliche Reizung verbunden mit Hornhautentzündung, welche auch in Geschwüre ausartet. Bei starker Wirkung des elektrischen Lichtes entsteht Entzündung der Bindehaut und Hyperämie der Iris (die sogenannte Ophthalmia electrica). Dem Autor hat es sich um die Constatirung gehandelt, ob das ganze Licht diese Veränderungen hervorruft, oder ob nur die Strahlen gewisser Lichtquellen diese Eigenschaften besitzen; und da hat er gefunden, dass weder die leuchtenden Strahlen, noch die ultrarothten von grosser Bedeutung sind, dagegen die ultravioletten durch eine Berg-Krystallplatte, welche sie bekanntlich sehr stark durchscheinen lässt, auf das Auge eines Kaninchens concentrirt, Chemose der Bindehaut, das Abschälen des Epithels der Hornhaut und die Reizung der Iris, alles 2 bis 3 Tage andauernd, zur Folge haben. — Weil das elektrische Licht letztgenannte Strahlen am meisten besitzt, sind die Augenentzündungen derjenigen Leute leicht zu begreifen, die dem starken elektrischen Lichte oft ausgesetzt sind, und keine Schutzgläser benützen.¹ Die Beseitigung der schädlichen Wirkung der ultravioletten Strahlen durch den Gebrauch der Schutzgläser erklärt die Undurchdringlichkeit des Glases für die ultravioletten Strahlen.

¹ Einen ähnlichen Fall, beobachtet auf der Klinik des Prof. SCHÖBL, beschrieb Dr. MITVALSKÝ in „Časopis lékařů českých“ im Jahre 1889: Ein Theaterarbeiter, bei der electricchen Beleuchtung beschäftigt, erkrankte zweimal durch das Nichtbenützen der grauen Gläser an starker Conjunctivitis, Reizung der Iris und Defecten der Hornhaut.

Nach dem elektrischen Licht kommt, was Reichthum an ultravioletten Strahlen anbelangt, zuerst der Blitz an die Reihe. Das Sonnenlicht hat deren viel weniger, aber auf hohen Bergen, bei niedriger Temperatur, hauptsächlich also in arktischen Gegenden zeigt es deren wieder mehr; dazu tritt deren leichter Abprall durch kleine, staubförmige Körperchen — den Schnee. — Durch diese Thatsachen erklärt man sich die Schneeblindheit, von den Reisenden wiederholt beschrieben, bestehend in starker Reizung der Bindehaut, der Iris und in Erosionen der Hornhaut.

Was die Wirkung der ultravioletten Strahlen auf einzelne Augenmedien anbelangt, beweist WIDMARK, dass deren die Linse am meisten absorbiert, obgleich sie dadurch nur ausnahmsweise (bei Blitzschlag) leidet.

Der II. Artikel WIDMARK's ist der Wirkung des Lichtes auf die Haut gewidmet. Es wurde beobachtet, dass der Reflex des Sonnenlichtes von Schneefeldern sogenanntes Erythema solare verursacht, bestehend anfangs aus Röthung der Haut, dann Anschwellung und endlich Abschälung. Aehnliche Veränderungen treten wiederholt bei Leuten auf, die gezwungen sind mit elektrischem Licht zu arbeiten (coup de soleil électrique). Nach Blitzschlag wird das sogenannte Versengen beobachtet: Blasen und Abschälung des Epithels. Durch Versuche bestätigte WIDMARK, dass wieder nur ultraviolette Strahlen nach Beseitigung aller anderen der Hauptfaktor in diesen Fällen sind.¹

Die dritte und letzte Abhandlung (in diesem Fache) des Autors bringt die Erwägungen über die Durchlässigkeit der Augenmedien für ultraviolette Strahlen. Schon früher wurde über die Cataracte nach dem Blitzschlag gesprochen, welche gewöhnlich zu den sogenannten traumatischen Formen gezählt wird. WIDMARK hat mit seinen Experimenten bewiesen, dass auch hier die chemischen ultravioletten Strahlen wirken. Doch ist der Einfluss gegen jenen auf die Bindehaut, Hornhaut, Iris und die Haut ein nur beschränkter, trotzdem die Linse eben die Strahlen sehr stark absorbiert. — Wodurch also sind sie ihr bloss in so geringem Maasse schädlich? Und da stellt der Autor die Hypothese auf, dass die Linse die chemische Energie der ultravioletten Strahlen in eine lichtpendende verwandelt. Denn schon früher wurde beobachtet, dass sie, von diesen Strahlen berührt, fluorescirt. Ein ähnliches Fluoresciren sehen wir unter denselben Verhältnissen auf der Netzhaut, und dadurch vielleicht wieder, in Verbindung mit der Absorption der ultravioletten Strahlen durch die Augenmedien, könnten wir erklären,

¹ In die ambulatorische Behandlung der Klinik des Prof. SCHÖBL kam am 19./III. 1897 ein Maschinist, beschäftigt in einer Bogenlampenfabrik; den dritten Tag bereits fühlte er ein Brennen in den Augen und auf der benachbarten Haut. Constatirt wurde ein Erythem und eine leichte Anschwellung der Augenlider, der Stirnhaut der rechten Seite. Auf der linken Seite war nur ein Theil der Lider behaftet. Die Bindehaut des rechten Auges war gereizt, des linken normal.

dass die Strahlen die Netzhaut so wenig reizen; dieselben sind nämlich unter normalen Verhältnissen unsichtbar.

Bis hierher gelangte WIDMARK. — Soweit ich erforschen konnte, wiederholte nur ein einziger seine Versuche. Dieser war OGNEFF (Pflügers Archiv Bd. 63) und zwar versetzte er Frösche, Tauben und Kaninchen in dieselbe Situation, in welcher ein Arbeiter sich befindet, d. h. er exponirte sie von $\frac{1}{3}$ bis 2 m Entfernung einem starken elektrischen Licht, und fand, dass diesen Versuch Kaninchen am schlechtesten vertragen: so entstand Conjunctivitis mucopurulenta, auf der Hornhaut bildeten sich Geschwüre, bis zuweilen die Thiere verendeten. Die mikroskopische Untersuchung ergab hauptsächlich Veränderungen im Kern der Zellen, von der Karyokinese bis zu der Nekrose derselben. Linse und Glaskörper blieben unverändert.

Ich glaube, dass nach Allem die Analogie der Wirkung zwischen ultravioletten Strahlen und Röntgenstrahlen genügend erwiesen ist. In der schon citirten Arbeit BOWLER's wurde auf diesen Umstand auch hingewiesen, und das Bräunen der Haut nach der Schneeblindheit wurde als eine natürliche Waffe gegen den schädlichen Einfluss der ultravioletten Strahlen angeführt; als Folge der Exposition der Röntgenstrahlen wurden ähnliche Pigmentationen beschrieben (DESPAIGNES, DESTOT, FUCHS).

Die Analogie wird begreiflich, wenn wir die Eigenschaften der ultravioletten Strahlen und der Röntgenstrahlen näher untersuchen; beide haben sehr kurze Lichtwellen: ultraviolette Strahlen $100 \mu\mu$ ($1 \mu\mu = \frac{1 \text{ mm}}{1 \text{ Million}}$), Röntgenstrahlen sogar nur $14 \mu\mu$ (FOMM); beide zeichnen sich durch grossen chemischen Einfluss aus; beide fluoresciren unter gewissen Bedingungen, und beide werden von einzelnen Medien bis zu einem gewissen Grad absorbirt, ultraviolette Strahlen stärker als Röntgenstrahlen. Sie sind natürlich untereinander durch gewisse wichtige Eigenschaften verschieden: ultraviolette Strahlen reflectiren von glatten Gegenständen normal, Röntgenstrahlen unregelmässig, diffus; ultraviolette Strahlen brechen sich beim Eintritt in dichtere Medien, Röntgenstrahlen weisen diese Brechung nicht auf; ähnlich verhält es sich mit der Polarisirung (Jahrb. d. Naturw. I. c.) Endlich ist Bergkrystall für ultraviolette Strahlen sehr leicht durchdringlich, dagegen für Röntgenstrahlen gar nicht, ultraviolette Strahlen werden durch schwarzes Papier zurückgehalten, Röntgenstrahlen nicht.

So war der Stand der Sache, als ich anfangs Mai d. J., mit der gütigen Erlaubniss der Herrn Prof. STROUHAL, dem ich hiermit meinen ergebensten Dank ausspreche, im physikalischen Institute der böhmischen Universität zu experimentiren begann. Als Object benutzte ich ein Kaninchen, welches, wie aus dem Früheren bereits bekannt ist, gegen die verschiedenen Einflüsse der ultravioletten Strahlen sehr empfindlich ist. Ich war von dem Gedanken durchdrungen, dass Strahlen, welche so mächtig auf die Haut wirken wie Röntgenstrahlen, nicht ohne Einfluss auf die zarten Organe des Auges bleiben können; die Analogie mit ultravioletten Strahlen

hat diese Meinung nur bestätigt. Im Fortschreiten der Arbeit ging ich von folgenden Punkten aus, die ich so weit als möglich erklären wollte:

1. Wenn die Linse Röntgenstrahlen ähnlich wie ultraviolette Strahlen absorbiert, daher für sie undurchdringlich ist, so wird sie vielleicht bei Einwirkung von Röntgenstrahlen eine gewisse Fluorescenz zeigen, ähnlich wie bei ultravioletten Strahlen.

2. Ist die Linse für Röntgenstrahlen undurchdringlich, dann muss sie beim Photographiren mit denselben einen Schatten hinterlassen (wie z. B. der Knochen).

3. Wollte ich sicherstellen, wie weit die Hornhaut und andere Theile des Auges fluoresciren; unter dem Einfluss von ultravioletten Strahlen fluoresciren nämlich: die Hornhaut wenig, die Bindehaut und Iris beinahe gar nicht, die Linse und Netzhaut dagegen sehr stark.

4. Das eigentliche Ziel des Experimentirens war aber nur das Sicherstellen der Wirkung der Röntgenstrahlen auf das Auge, — denn darüber wurde noch nicht systematisch geforscht.

Im Verlauf meiner Arbeit wurde ich durch Herrn Prof. STROUHAL auf eine Abhandlung in den Annalen der Physik und Chemie, 1897, Nr. 3., von G. BRANDES und E. DORN: „Ueber die Sichtbarkeit der Röntgenstrahlen“ aufmerksam gemacht. In dieser gediegenen und interessanten Arbeit fand ich einige der vorhergeschickten 4 Punkte bereits gelöst, theils mit meinen Resultaten gänzlich übereinstimmend, theils aber nicht. — Die Autoren prüften zuerst die menschliche Linse auf ihre Durchdringlichkeit für Röntgenstrahlen, und zwar so, dass sie unter allen denkbaren Cautelen: verfinstertes Zimmer u. s. w. das aphakische Auge eines (wegen starker Myopie operirten) Mädchens den Strahlen einer Röntgenlampe aussetzten, — und faktisch empfand die Untersuchte das Gefühl von Licht. Aber als sie, BRANDES und DORN, selbst unter denselben Bedingungen ihre normalen Augen auf die Röntgenlampe richteten, — hatten sie dasselbe Lichtgefühl! Und zwar: fielen die Röntgenstrahlen in der Richtung der Augenaxe, erschien den Untersuchenden ein lichter Kreis an der Peripherie des Gesichtsfeldes, und zwar auf der Temporalseite breiter. — Wurde eine Bleiplatte, den Röntgenstrahlen bekanntlich undurchdringlich, vor den Augen von oben nach unten herumgerückt, entstand das Lichtgefühl unten — und umgekehrt. Wurde dieselbe vor das Auge mit einer 2 mm grossen Oeffnung direct vor die Pupille gestellt, so dass die Strahlen nur durch diese eindringen konnten, entstand kein Lichtgefühl. Wurde die Oeffnung erweitert (auf 4 mm), entwickelte sich Licht. Ebenfalls entstand kein Lichtgefühl im Centrum, wenn in der Mitte von Aluminiumscheiben, die in einer Brilleneinfassung befestigt waren, kleine Bleiplatten angebracht waren (Aluminium ist für Röntgenstrahlen sehr leicht durchdringlich, Blei dagegen nicht). — Weiter wurden photographische Aufnahmen mit Röntgenstrahlen von den ganzen Augen eines Schweines gemacht; ein Schatten der Linse

erschien nicht auf der Platte, offenbar hält also die Linse die Strahlen nicht zurück; mehr werden sie von dem Glaskörper absorbiert, weniger jedoch von der Hornhaut und den anderen Membranen des Auges.

Was die Wirkung der Röntgenstrahlen auf die Netzhaut anbelangt, beweisen die Versuche, dass die Strahlen das Auge ungebrochen durchdringen; das Lichtgefühl kann man nun entweder durch das Fluoresciren der Linse oder der anderen Augenmedien erklären, welches dann die Netzhaut reizt, oder ist dieselbe direct gereizt, — vielleicht selbst fluorescirend, wie bei ultravioletten Strahlen. Das Reizen durch Fluoresciren der vorderen Augenpartien halten die Autoren für ausgeschlossen, denn wurde die Bleiplatte von der Schläfengegend vor das Auge gerückt, so entstand bei der Stellung der Platte, bei welcher der Ciliarkörper und die Linse von den Strahlen noch berührt werden mussten, kein Lichtgefühl. Dass die Linse Röntgenstrahlen durchlässt folgern die Autoren daraus, dass wenn vor das Auge eine Platte mit einer Oeffnung die grösser als 2 mm ist (4 mm), gestellt wird, ein Lichtgefühl entstand, obgleich die Strahlen jedenfalls die Linse durchdringen mussten, da diese 8 mm im Durchmesser besitzt. Endlich wurde noch direct (wieder im verfinstertem Zimmer, bei verdeckter Röntgenlampe u. s. w.) geforscht, ob es möglich wäre, die Spuren der Fluorescenz der einzelnen Augentheile, mit Röntgenstrahlen beleuchtet, zu beweisen: das Resultat war gänzlich negativ. — Ein ähnliches Resultat ergab sich, wenn man den Röntgenstrahlen den Sehpurpur exponirt (von den Augen von Fröschen und Rindern), — die Veränderungen konnten nicht erwiesen werden (wie bereits FUCHS und KREIDL constatirt haben).

Nach diesen Berichten wäre die Frage von der Durchdringlichkeit der Linse für Röntgenstrahlen positiv gelöst, es wäre daher um eine Analogie mit ultravioletten Strahlen weniger; wir werden uns aber später überzeugen, dass diese Schlussfolgerungen nicht ganz unanfechtbar sind.

(Schluss folgt.)

Klinische Beobachtungen.

Iridotomie bei Verschluss der Pupille durch totale Verwachsung mit einer Hornhautnarbe.

Von Dr. Stoewer in Bochum.

Während über die operative Behandlung des durch plastische Iridocyclitis — besonders nach Cataract-Extraction — entstandenen Pupillarverschlusses seit dem Graefe'schen Vorschlag der Iridotomie eine reiche Literatur entstanden ist, findet man wenig über die Fälle, in denen die Pupille durch Verwachsung des ganzen Sphincterrandes mit einer Hornhautnarbe zum Verschluss gelangt ist.

Es mag dies darin seinen Grund haben, dass derartige Augen in Folge der pathologischen Veränderung des ernährenden Flüssigkeitsstromes meist über-

haupt functionell zu Grunde gehen, und eine auf Hebung der specifischen Function des Auges gerichtete Operation daher unnöthig erscheint.

Dass aber ausnahmsweise eine wesentliche Beeinträchtigung in der Ernährung der wichtigen Theile des Angapfels trotz eines derartigen Pupillarschlusses auch längere Jahre ausbleiben kann, das lehrte mich folgender Fall:

Anfang Februar 1896 wurde in meine Sprechstunde der 15jährige Ludw. L. von seiner Mutter geführt mit der Angabe, dass der Knabe seit 7 Jahren auf beiden Augen erblindet sei. Als Ursache der Erblindung wurden Hornhautgeschwüre angegeben, derentwegen L. monatelang in einem Krankenhause in Behandlung gewesen sei.

Die Untersuchung der Augen des für sein Alter kräftig entwickelten und sonst gesunden Knaben ergab Folgendes:

Rechtes Auge: Lidbindehaut mässig geröthet. Gefässe der Bindehaut des Apfels etwas stärker wie in der Norm gefüllt. Das obere Drittel der Hornhautperipherie in einer Breite von ca. 3 mm weisslich undurchsichtig, aber glänzend und glatt. Die übrige Hornhaut glänzend und klar durchsichtig.

Vordere Kammer flach. Die etwas atrophische grünliche Iris zieht straff von ihrem unteren und seitlichen Ciliar-Ansatz in die weisse Narbe im oberen Hornhautgebiet. Von Pupille nirgends etwas zu sehen.

$S = \frac{1}{\infty}$. Localisation auch für niedrigste Flamme gut.

Tonus etwas herabgesetzt.

Auf dem linken Auge waren fast identische Verhältnisse vorhanden. Nur die Narbe der oberen Hornhautpartie ein wenig schmaler.

Nach energischer Atropinisirung war — auch bei genauester Lupenbetrachtung — beiderseits keine Aenderung in dem Verhalten der Iris zur Hornhautnarbe wahrzunehmen.

Es handelte sich demnach um Leucome, mit denen der Pupillarrand der Iris in toto verwachsen war.

Da die Oberfläche der Leucome durchaus der normalen Wölbung der Hornhäute entsprach, so ist es — bez. der Entstehung des jetzigen Befundes — wahrscheinlich, dass bei dem früher offenbar vorhandenen ulcerirenden Hornhautprocess nach der Perforation die prolabirten oberen Iristheile abgetragen wurden. Dann aber dürfte die Hornhautulceration weiter fortgeschritten und schliesslich der ganze noch vorhandene Pupillarrand in die Perforationsstelle und später in die Narbe einbezogen sein.

Der Augenhintergrund musste nach dem Resultat der Functionsprüfung für normal gehalten werden.

Nicht zu entscheiden war die Frage, ob die vielleicht getrübt Linse im Auge vorhanden sei oder nicht. Nach Ausdehnung und Art des Leucoma adhaerens war beides möglich. Die Tiefenverhältnisse der vorderen Kammer aber waren für die Diagnose nicht verwerthbar, weil die Iris als Vorhang zwischen oberem Hornhautdrittel und unterem und seitlichem Ciliaransatz festgehalten wurde.

Der Fall erweckte zunächst Interesse dadurch, dass bei völligem Verschluss der Pupille sich 7 Jahre lang Lichtsinn und Localisation normal erhalten hatten. Freilich musste die Frage entstehen, ob nicht doch irgendwo eine Communication zwischen vorderer und hinterer Kammer bestand, entweder durch das atrophische Irisgewebe oder durch eine kleine nicht verwachsene Stelle am Sphincter. Nachweisen liess sich derartiges aber auch bei genauester Lupenuntersuchung nicht.

Das grössere practische Interesse bot die Möglichkeit eines therapeutischen Eingriffes.

Es musste versucht werden, für das einfallende Licht eine Oeffnung in der Iris herzustellen. Im günstigen Falle konnte dies genügen; im ungünstigen konnte die getrübte Linse dem Licht weitere Hindernisse in den Weg legen.

Als Operationsverfahren war die gewöhnliche Iridectomie selbstverständlich ausgeschlossen.

Die einfache Iridotomie — quere Durchschneidung der Iris mit Schmal- oder Sichelmesser — schien auch unthunlich. Im Falle des Vorhandenseins der Linse hätte sich bei diesem Eingriff eine Verletzung der Linsenkapsel kaum vermeiden lassen, und die hinter der Iris dann erfolgende Linsenquellung wäre leicht deletär für das Auge geworden.

Es wurde daher am 11. Februar 1896 — in Narkose, um einen event. Glaskörperprolaps so gering wie möglich zu machen — mit dem Gräfe'schen Schmalmesser ein Schnitt unten an der Corneo-Scleralgrenze des rechten Auges angelegt, der zwar flach, aber doch sogleich die Irisperipherie mit durchtrennte und ca. $\frac{1}{5}$ der Hornhautperipherie betraf. Glaskörperprolaps trat nicht ein, doch liess sich auch nichts von getrübter oder ungetrübter Linsensubstanz erkennen. Dann Excision eines Dreiecks aus der Iris mit der Wecker'schen Scheere. Es entstand eine 3—4 mm lange, bei der vorhandenen Tagesbeleuchtung schwarze Lücke in der Iris. Die Wundränder lagen gut.

Binoculus. Bettruhe.

Die Heilung der Wunde ging in den ersten Tagen gut von statten; aber bei der ersten genauen seitlichen Beleuchtung erschien ein grauer Reflex in der neu gebildeten Pupille. Rother Augenhintergrund liess sich bei Durchleuchtung nicht erhalten. Leichte graue Trübung der unteren Hornhautperipherie war am 3. Tage erkennbar. Handbewegung wurde an diesem Tage in 30 cm Entfernung richtig angegeben.

Allmählich nahm die Trübung im unteren Hornhautbereich zu und die Irislücke wurde durch neu gebildete graue Massen verlegt. Die Injection des Bulbus blieb dabei mässig. Schmerzen auf Druck traten nicht ein.

Nach 3 Wochen war die Pupille wieder vollständig verschlossen, die Operation also als erfolglos anzusehen.

Trotzdem wurde am 13. März 1896 ein ähnlicher Eingriff am linken Auge des Pat. vorgenommen.

Die Ueberlegungen über die Art der Operation mussten im Allgemeinen dieselben bleiben, wie am 11. Februar. Nur glaubte ich den ersten Schnitt etwas ausgiebiger machen zu müssen, um, wenn nöthig, die Extraction der durchsichtigen oder getrübten Linse sofort vornehmen zu können. Ferner schien es zweckmässiger, die Spitze des Schmalmessers sofort tiefer in den Glaskörper zu führen, um sicher etwa vorhandene Schwarten zu durchtrennen. War es doch in hohem Grade wahrscheinlich, dass in der Tiefe stehengebliebene Bindegewebsmassen die Grundlage für die Neubildung des Pupillarexsudats nach der Operation des rechten Auges und damit für das Misslingen der ganzen Operation gebildet hatten.

Demgemäss wurde nun der erste Schnitt geführt und unten $\frac{1}{3}$ der Hornhautperipherie von der Sclera und der Iris von ihrem Ciliaransatz abgetrennt. Mässige Menge klaren Glaskörpers entleerte sich. Nun wurde mit scharfen Scheerenschnitten ein möglichst grosses Stück aus der Iris excidirt, so dass eine quadratische Oeffnung von 4—5 mm Seitenlängen entstand. Auch hierbei ging etwas Glaskörper verloren. Abtragung des vorliegenden Glaskörpers

mit einem Scheerenschlag. Trotzdem ziemlich starkes Klaffen der Wundränder. Pupille auch bei seitlicher Beleuchtung schwarz. Binoculus. Bettruhe.

Das excidirte Irisstück war nicht wesentlich verdickt.

Beim Verbandwechsel nach 2 Tagen: Ziemlich starke episclerale Injection. Wunde geschlossen.

Mässiger Bluterguss in der vorderen Kammer.

Die Heilung verlief dann im Allgemeinen weiter günstig. Als pathologisch war zu bemerken: Leichte graue Trübung des Wundrandes der Hornhaut und bräunlicher Schleier in der neuen Pupille als Residuum des Hyphäma.

Am 27. März, dem Tage der Entlassung des Kranken aus der Klinik, wurde notirt: Leichte episclerale Injection. Unterer Hornhautrand ca. 1 mm breit grau getrübt aber glänzend. Vordere Kammer flach. In der viereckigen Pupille ein bräunliches Häutchen. Ophthalmoskopisch rothes Licht, aber keine Einzelheiten des Augenhintergrundes zu erkennen. Tonus wie vor der Operation etwas herabgesetzt.

Farbensinn, Gesichtsfeld normal. Handbewegung ca. 1 m Entfernung präcise wahrgenommen, aber kein Formsinn.

Während der nächsten Wochen schritt die Hornhauttrübung noch etwas central fort, blieb dann aber unverändert.

Am 3. Juni war die Injection des Auges wie vor der Operation. Der untere Hornhautrand ca. 1,5 mm breit grau undurchsichtig, ca. 1 mm oberhalb ganz geringe wolkige Trübung. Die oberen $\frac{2}{3}$ der künstlichen Pupille bei gewöhnlicher wie seitlicher Beleuchtung gut zu erkennen. Die Einzelheiten der Pupille, des Augenhintergrundes, der Functionen wie am 27. März.

Es wurde nun, um die optischen Verhältnisse so günstig wie möglich zu gestalten, die Discission der Pupillarmembran mit einer Nadel vorgenommen. Der Eingriff wurde sehr gut vertragen. Am 7. Juni zeigte sich bei seitlicher Beleuchtung die Pupille oben absolut schwarz. Ophthalmoskopisch liess sich zum ersten Male die Papille erkennen. Diese wie der übrige wahrnehmbare Augenhintergrund normal.

Aber trotzdem fehlte der Formsinn weiter.

Bei dem normalen Resultat der ophthalmoskopischen Untersuchung und der Erhaltung von Farbensinn und Gesichtsfeld konnte indess die Prognose für den weiteren Verlauf günstig gestellt werden.

Es musste angenommen werden, dass entweder das Sehcentrum während der 7jährigen Blindheit die Erinnerung an die früheren Gesichtseindrücke verloren hatte oder aber — selbst wenn die Erinnerungsbilder im Gehirn noch haften — dass die jetzigen Bilder wegen der so sehr viel ungünstigeren optischen Verhältnisse in zu veränderter Gestalt dem Centralorgan übermittelt wurden, um mit den alten Eindrücken identificirt zu werden. Wie man sich aber den intimeren Vorgang auch denken mochte, praktisch handelte es sich darum, den Patienten das Sehen wieder erlernen zu lassen.

Optisch wurden die Bedingungen dazu durch Verwendung eines Convexglases von 8 D. noch gebessert.

Es gelang dann wirklich ganz allmählich den Formsinn zu wecken.

Noch im Laufe des vergangenen Sommers wurden gröbere Gegenstände wie ein Buch, Stock und Aehnliches nach häufiger Identificirung mittelst des Tastsinns durch das Auge allein mit Sicherheit in nächster Nähe erkannt. Im Herbst 1896 wurde die Fingerzahl in ca. 30 cm Entfernung wahrgenommen und jetzt, Anfang Mai 1897 ist das Erkennungsvermögen soweit gestiegen, dass die Zahl der Finger in 1,5 m präcise, wenn auch etwas langsam, genannt wird.

Der äussere Zustand des Auges, die künstliche Pupille, der Augenhintergrund sind seit Mitte Juni vorigen Jahres — also fast ein Jahr hindurch — unverändert geblieben. Es dürfte daher die Hoffnung berechtigt sein, dass die Pupille sich auch in Zukunft ihrem Zweck entsprechend halten wird.

Die Sehschärfe wird wahrscheinlich noch wesentlich steigen; wie weit, das lässt sich freilich schwer sagen. Ich glaube aber, dass der Patient, der schon jetzt sich in seinen gewohnten Verhältnissen selbständig bewegen kann und z. B. sich aus seinem benachbarten Heimathsdorf allein in meine Wohnung findet, so weit kommt, dass er auch in fremder Umgebung sich allein orientiren kann und zu grober Arbeit fähig wird.

Das rechte Auge ist allmählich etwas geschrumpft. Dem rectus inferior entsprechend zeigt sich eine leichte Furche der Sclera. Der Tonus ist — 1 bis 2. Noch ist Localisation für mittlere Flamme vorhanden. Es scheint aber, als ob die durch den erfolglosen operativen Eingriff wieder angefachten entzündlichen Processe schliesslich zur völligen Phthisis bulbi führen werden.

Neue Instrumente, Medicamente etc.

Discissionsmesser.

Von Dr. Eduard Zirm in Olmütz.

Zur Discission der Linsenkapsel und des Nachstars möchte ich das seit einiger Zeit von mir verwendete Messerchen empfehlen, welches mir die Vortheile der Nadel und des jetzt häufig zu Discissionen verwendeten Starmessers zu vereinigen scheint.¹ Dasselbe ist auch aus der Vereinigung dieser beiden Instrumente entstanden, indem es von der Nadel nach Rosas den drehrunden dünnen, gegen den Griff allmählich sich verstärkenden Schaft, von dem Graefe'schen Messer die Spitze mit einem $3\frac{1}{2}$ mm langen Theil der Schneide hat.



Durch letztere entsteht eine gleichbeschaffene lineare Wunde der Hornhaut, wie bei Verwendung des Starmessers zur Discission; der konische Schaft ermöglicht eine grössere Excursionsfähigkeit, insbesondere Drehbarkeit des Instruments. Dabei leistet die genügend lange Schneide dasselbe, wie das ganze Starmesser, dessen Verwendung vor Allem den Nachtheil einer geringeren Bewegungsfreiheit hat. Eine Zerrung der zu durchschneidenden Membran und der Iris lässt sich hierbei ebenso gut vermeiden, wie beim Starmesser, ebenso Glaskörpervorfall in die spaltförmige, sich sofort wieder schliessende Wunde.

Als Einstich empfiehlt sich der Hornhautrand mit parallel zur Iris gehaltenen Fläche des Messers. Von dieser peripheren Einstichstelle als Hypomochlion aus ergiebt sich die grösste Bewegungsfreiheit. Ich wählte sowohl zur Discission der Linse (auch bei der Myopie-Operation), als auch des Nachstars gewöhnlich die Stelle, wo der horizontale Meridian den äusseren Limbus berührt. Auch wenn das Messerchen im Auge gedreht wurde, führte ich es immer in derselben wieder aus, wie beim Einstiche (kurz, nach Art des Graefe'schen Messers beim Lappenschnitt). Gewöhnlich floss nur ein geringer Theil Kammerwassers ab, Glaskörper fiel mir bisher niemals in die Wunde vor.

¹ Erhältlich bei Instrumentenmacher Thürrigl, Wien IX, Schwarzwanzlerstr. 15.

Unser Büchertisch.

Neue Bücher.

1. Hermann von Helmholtz. Gedächtnissrede von Emil du Bois-Reymond. Leipzig, Veit & Comp., 1897.

2. Der Bau und das ophthalmoskopische Aussehen der Chorioidea, von Dr. R. Greeff, Privatdocent an der Univ. Berlin. 1 Tafel in Folio und 2 Tafeln in Octav mit Text. (Augenärztliche Unterrichts-Tafeln von Prof. Hugo Magnus. XII.) Breslau, J. H. Kern, 1897.

Der schematische Durchschnitt durch die Aderhaut ist für den Unterricht recht bequem, die drei Hintergrundsbilder bilden ein werthvolles Seitenstück zu der berühmten Tafel aus Jäger's kleinem Atlas.

3. Compendium der Augenheilkunde. Ein Vademecum für Studirende und Aerzte von Dr. Friedrich Hersing, kaiserl. Sanitätsrath, Augenarzt am Bürgerspital zu Mülhausen i. E. Achte Auflage mit 84 in den Text gedruckten Holzschnitten. Stuttgart, F. Enke, 1897.

Fuchs, Schmidt-Rimpler und Schweigger haben es bisher nur bis zur sechsten Auflage gebracht. Das Büchlein von Hersing ist trotz seines geringen Umfanges von 300 Seiten recht vollständig und den Anfängern zu empfehlen.

4. Maladies de l'oeil (Extrait du Traité de Chirurgie, T. V), par le Docteur Albert Terson, Chef de Clinique opht. à la faculté d. M. de Paris (Hôtel-Dieu). 327 Seiten. Paris, Baillière, 1897.

Ein interessantes Werk mit vielen Abbildungen; es betrachtet die Augenleiden hauptsächlich vom chirurgischen Standpunkt und hat darum den Refraktionsstörungen und Augengrunds-Veränderungen nur geringen Raum zugemessen. Sehr gründlich ist die Star-Operation abgehandelt.

5. Atlas und Grundriss der Ophthalmoskopie und ophthalmoskopischen Diagnostik. Mit 138 farbigen und 7 schwarzen Abbildungen von Prof. Dr. O. Haab in Zürich. Zweite, stark vermehrte Auflage. München, J. F. Lehmann, 1897.

Wegen seiner Billigkeit und Vollständigkeit den Studenten und Aerzten am meisten von allen ophthalmoskopischen Atlanten zu empfehlen. Die neue Auflage enthält auch brauchbare anatomische Abbildungen. H.

Gesellschaftsberichte.

Société belge d'ophtalmologie in Brüssel.

Zweite Sitzung am 24. April 1897.

1. Benoit (Lüttich) hielt einen Vortrag „Ueber die Bedeutung des Kammerwassers bei endogenen Infectionen der Iris“. Nicht die Iris sondert das Kammerwasser ab, sondern das Epithel des Ciliarkörpers im Sinne Nicati's. Die Iris absorbiert das Kammerwasser durch die von Fuchs beschriebenen Krypten. Bei Syphilis, Tuberculose, Rheumatismus etc. gehen die Toxine und eventuell Mikroorganismen durch die Gefässe des Ciliarkörpers in das Kammerwasser und kommen durch die Krypten zum Irisgewebe. Man sieht auch die syphilitischen und die

tuberculösen Knötchen gerade an den Stellen, wo sich die Krypten befinden, d. h. hart am Pupillarrande oder an der äusseren Iris-Peripheria. So erklärt sich auch durch Verengerung der Krypten die günstige Wirkung der Mydriatica bei Regenbogenhaut-Entzündungen. Vortr. hat Präparate ausgestellt, wo man Eiterzellen in einer Krypte gelagert sieht, ohne dass die Iris entzündet ist; die Eiterkörperchen können daher nicht von ihr herkommen. Ausserdem beobachtete er, dass die Resorption von Eiter oder Blut viel schneller geschehe in Augen mit ganzer Iris, als in solchen, wo durch Iridectomy ein Colobom entstanden war.

Venneman (Löwen) hat bei Panophthalmitis und Glaucoma haemorrhagicum enucleirt und in den Augen keine Krypten auffinden können; er glaubt nicht an deren Vorhandensein in der Iris. Er präparirte mittelst Argent. nitr.

Pergens (Brüssel) hat die Iriskrypten häufig gesehen, und in einem Buphthalmusfälle diese sogar bedeutend vergrössert gefunden; es sah aus, als ob sie Lymphgefässen begegneten, welche zum Ciliarkörper zogen. Eines der von Benoit ausgestellten Präparate geht gerade durch eine Krypte.

Nuël (Lüttich) bemerkt, dass Argentum nitricum nicht das richtige Mittel sei, um die Krypten zu erkennen; bei Panophthalmitis können möglicher Weise die Krypten geschlossen bleiben. Wenn abnorme Druckverhältnisse vorliegen, kann sich die Sache, mit Hinsicht auf die Function der Krypten, auch wohl anders gestalten, als unter gewöhnlichen Verhältnissen.

J. Coppez (Brüssel) ist der Meinung, dass die Krypten Kunstproducte¹ seien, von der Präparation herrührend; er gesteht jedoch, dass bei traumatischer Aniridie die Blutresorption äusserst langsam vorgehe.

2. van Duyse (Gent) und Moyart (Celles) sprachen über „Meningo-encephalocale der Orbita“ mit Vorstellung des betreffenden kleinen Kindes. Als dasselbe 6 Wochen alt war, wurde es zum Arzte geführt; die Geburt war schwer gewesen und mit Anwendung der Zange geschehen. Am linken Auge, oben-innen, war die Geschwulst, hart, nicht fluctuirend, nicht zusammendrückbar. Man dachte an Hämatom, jedoch war keine Ecchymose der Augenlider oder der Bindehaut vorhanden gewesen; eine Dermoidcyste von der Grösse bei solchem kleinen Kinde war nicht wahrscheinlich; ein Angiom war wegen der Abwesenheit von Geräuschen und der Unmöglichkeit, durch Druck eine Verkleinerung der Geschwulst hervorzubringen, ebenfalls auszuschliessen. Als das Kind 12 Wochen alt war, entstand Chemosis, Hornhauttrübung, und man dachte an congenitales Sarcoma. Bei der Operation zeigten sich zwei Geschwülste: die eine, olivengross, wurde exstirpirt; man erkannte bei der Incision, dass eine wie Cerebrospinalflüssigkeit aussehende Masse ausfloss. Die mikroskopische Untersuchung gab aussen eine fibröse Schicht (Dura mater), dann eine Gefässschicht (Arachnoidea), endlich eine cerebroide mit Ependym-, Nerven- und Neurogliazellen. Der zweite Tumor war erbsengross; bei der Punction kamen jedoch 4—5 ccm Flüssigkeit heraus, so dass es sicher ist, dass dieser Tumor mit der Cerebralhöhle in Verbindung steht, was mit dem ersten Tumor nicht der Fall war. Der erbsengrosse Tumor wurde daher nicht operirt; seit 3 Monaten vergrössert er sich.

Venneman würde den Fall sicher operiren und allenfalls eine Sacro-Lumbarpunction ausführen, damit der Tumor eventuell zusammenfallen möchte.

J. Coppez findet, dass die Diagnose van Duyse's nicht richtig sei; bei Compression des Tumors sollte man, wenn dieser mit der Hirnflüssigkeit in Verbindung stünde, doch Convulsionen auslösen, was nicht geschieht; nach ihm

¹ Mit der Linse sieht man sie sehr deutlich in der lebenden Iris. H.

handelt es sich um Cysten des Opticus, welche nach vier, fünf Operationen doch wieder recidiviren.

van Duyse erwidert, dass hier nichts recidivirte, sondern nur das stehen-gelassene Noli me tangere weitergewachsen ist; der histologische Befund sichere die Diagnose übrigens vollkommen.

Pergens, in Hinsicht auf eine Operation, fragt, wie van Duyse die Prognose stellen würde bei Nicht-Intervention.

van Duyse glaubt, dass der Tumor wachsen, durchbrechen und Exitus eintreten wird.

J. Coppez wird dann um so mehr zur Operation neigen.

3. Moyart und van Duyse stellten noch eine junge Frau vor mit Varicen der Venae ophthalmicae des linken Auges. Das betreffende Auge ist etwas hervorgetrieben; biegt sie den Kopf nur eine halbe Minute nach unten, so ist die Hervortreibung viel stärker, es ist dann Ptosis des oberen Lides und Parese der äusseren Augenmuskeln vorhanden. Ausserdem ist das Auge auf einige Secunden erblindet, ohne dass ophthalmoskopisch etwas zu bemerken ist. In ganz kurzer Zeit kehrt Alles wieder in den vorigen Zustand zurück. Es sind keine subjectiven oder objectiven Geräusche zu bemerken. Durch Compression der Jugularvenen entstehen ähnliche Zustände, wie soeben beschrieben.

4. Rogman (Gent) stellte einen „Mann mit Linsencolobom“ vor. Der Pat. hat am linken Auge oben ein geradliniges Coloboma ohne Zonularfasern; nach oben-aussen sind die Fasern zu sehen; die Linse hat dort an ihren Ansätzen mehrere Hervorragungen. Ausserdem ist Cataracta zonularis vorhanden, sowie Linsenectopie; auch die Iris ist subnormal entwickelt. V $\frac{5}{20}$, liest Sn 0,8 in 30 cm. Früher hatte Pat. am rechten Auge die Linse in den Glaskörper luxirt bekommen durch ein mässiges Trauma; wahrscheinlich war dort auch die Anheftung der Linse nicht normal.

5. J. Coppez (Brüssel) zeigte ein junges Mädchen, bei welchem eine „Ptosis-Operation nach Gillet de Grandmont“ vorgenommen war; zu gleicher Zeit wurde ein Strabismus convergens des betroffenen linken Auges operirt. Das Resultat war sehr zufriedenstellend.

Venneman glaubt, dass das Resultat wesentlich der Tenotomie zuzuschreiben ist; wenn nur die Ptosis operirt wird, kommen in ähnlichen Fällen leicht Recidive zu Stande, da das schielende Auge häufig geschlossen wird, um die Doppelbilder zu unterdrücken.

6. Lebrun de Brabant (Brüssel) theilt einen Fall von „alternirender Ptosis“ mit. Es handelt sich um ein junges Mädchen, welches beiderseits vollkommen normale Augen besitzt, in jeder Hinsicht; nur können nicht die beiden Oberlider gleichzeitig geöffnet werden; wohl jedes für sich, ohne dass ein Vorzug seitens des Mädchens für das eine oder das andere Auge zu bemerken ist. Der Zustand ist angeboren; trotz aller Uebungen ist der Zustand stationär geblieben. Die Mutter leidet an beiderseitiger Opticusatrophie.

J. Coppez glaubt, dass der Zustand ähnlich sei demjenigen gewisser Schielenden, wo nur das eine Auge dem Finger folgt, während das andere unbeweglich bleibt.

Pergens ist der Ansicht, dass nur ein angeborener Fehler im Associations-bewegungscentrum den seltenen Zustand zu erklären vermag.

7. H. Coppez (Brüssel) zeigte dann einen Fall von „orbitalem Sarcom“ bei einem 19jähr. Mädchen. Der Tumor war vor 26 Monaten bemerkt; nach Angabe der Pat. war der Tumor entstanden nach einem Schläge in dem oberen

äusseren Bezirke des linken Auges; die Orbita wurde ausgeleert. Das Sarcom war kleinzellig; gleich folgte ein Recidiv. Jetzt ist der Tumor zweifautgross. Pat. sieht blühend aus; vor 6 Monaten entstand rechts Papillitis optica, welche, während hinter dem Ohre Collodium cantharidatum gepinselt wurde, zurückging.

8. Bullot (Brüssel) zeigte eine sehr schöne Folge von ihm dargestellter Injectionspräparate, Retina, Iris etc. des Menschen und verschiedener Thiere betreffend.

Mehrere Vorträge konnten wegen der vorgerückten Zeit nicht abgehalten werden. Pergens.

Journal-Uebersicht.

I. Zehender's klinische Monatsblätter für Augenheilkunde. 1897. April.

1) **Kritische Bemerkungen zu den hyperbolischen Gläsern**, von Th. Lohnstein.

Verf. weist nach, dass eine hyperboloidisch gestaltete Hornhaut auch nicht annähernd durch hyperbolisch geschliffene Gläser corrigirt wird.

2) **Ueber einen Fall von erworbenem Hornhaut-Astigmatismus von 32 D**, von H. Aschheim.

Auf dem rechten Auge einer 25jähr. Patientin fand sich, abgesehen von einigen zarten Hornhautflecken im horizontalen Meridian, aussen und innen am Sclerallimbus eine stark cystoide, adhärente Hornhautnarbe, die mit der Iris in ausgedehnter Verbindung stand, so dass die Pupille zu einem queren Spalt verzogen war. In Folge dessen war die Hornhaut im horizontalen Meridian abgeflacht und hatte das Aussehen eines Convexcylinders. Vermittelt des Javal'schen Ophthalmometers liess sich nachweisen, dass der Brechungsgrad im horizontalen Meridian 19 D, im verticalen 51 D betrug, also ein regelmässiger Astigmatismus von 32 D bestand.

3) **Holocaïn, ein neues Anaestheticum**, von R. Heinz und C. Schlösser.

Holocaïn ist das von N. Täuber dargestellte salzsaure p-Diäthoxyäthényldiphenylamidin. Dasselbe in einer 0,5—0,8 % Lösung in das Auge eingeträufelt genügt zur Hervorrufung einer vollkommenen Anästhesie. Das Mittel ruft meistens eine mässig brennende Entzündung hervor, welche aber nach 30 bis 40 Sekunden aufhört; mit dem Aufhören dieser Empfindung beginnt die Analgesie bezw. die Anästhesie. Dieselbe dauert bei 0,5 % Lösung 5—8 Minuten, bei 1 % Lösung mindestens 10 Minuten. Gegenüber dem Cocaïn hat das Holocaïn den Vorzug, dass es antiseptische Eigenschaften hat, dass die Wirkung rascher ist und dadurch verringerte Gefahr einer Cornealläsion besteht, und dass es von jeder Nachwirkung frei ist.

4) **Hydrodiaskop und Contactglas**, von E. Fick.

5) **Erwiderung hierauf**, von Th. Lohnstein.

Mai.

1) **Zur Iristuberculose**, von E. Ammann.

Verf. berichtet über zwei Fälle von Iristuberculose. Der erste Fall betraf einen 13jähr. Knaben. An der Iris des linken Auges fanden sich unter dem

oberen temporalen Cornealrande zwei flache, grauliche Knötchen. In dem angrenzenden Theil der Sclera macht sich eine flache röthliche Hervorwölbung bemerkbar. Ausserdem bestehen reichliche hintere Synechien und diffuse Glaskörpertrübungen. Subconjunctivale Injectionen von Jodoformvaselin, sowie Jodoformeinführung in die vordere Kammer hatten keinen wesentlichen Erfolg. Da die Sclera an der oben genannten Stelle sich noch mehr hervorwölbte, wurde zur Enucleation geschritten. An der Stelle der Hervorwölbung fand sich ein weisslich gefärbter Tumor von tuberculösem Charakter, der die Gegend des Corpus ciliare und der angrenzenden Iris und Chorioidea einnahm. — Einem 56 Jahre alten Manne musste wegen Fungus tuberculosus das rechte Bein über dem Kniegelenk amputirt werden. Nach 3 Wochen entzündete sich das rechte Auge. In der vorderen Kammer fand sich ein fibrinös-eitriges Exsudat, das nach oben höckerig begrenzt war. Dasselbe vermehrte sich mit der Zeit so, dass es die ganze vordere Kammer einnahm. In der unebenen getrübbten Cornea entwickelte sich ringsum ein schmaler Randpannus. Oberhalb der Cornea waren über dem Rande zwei neue gelbe Knötchen entstanden. Der Bulbus wurde nun enucleirt. Es handelte sich auch hier um einen Fall von Iristuberculose. Durch Impfungen von dem Exsudat der Vorderkammer beim Kaninchen und Meerschweinchen konnte ebenfalls der tuberculöse Charakter der Affection nachgewiesen werden.

2) Zur Histologie des Trachoms, von L. Pick II.

3) Ueber Holocaïn, von Dr. Winselmann.

Verf. berichtet über eine doppelseitige Tenotomie, wo in das rechte Auge eine 1% Holocaïnlösung und in das linke Auge eine 3% Cocaïnlösung eingeträufelt wurde. An dem rechten Auge war die Blutung, sowie der Schmerz geringer. Bei Holocaïn blieb die Weite der Pupille unverändert und die Accommodation unbeeinflusst; auch die nach Cocaïnegebrauch häufige Austrocknung der Hornhautoberfläche und Abschilferung des Epithels wurde nie beobachtet.

4) „Holocaïn“, ein neues Anaestheticum, von Dr. Hirschfeld.

5) Syphilitische Infiltration der Conjunctiva bulbi, von Dr. Elschning.

Verf. beobachtete am linken Auge eines 29jährigen Menschen eine solzige Infiltration der Conjunctiva bulbi in ihrer ganzen Ausdehnung, dieselbe war gleichmässig gelbroth gefärbt, überragte am Limbus conjunctivae corneae wallartig die Cornea und war normal scharf gegen diese abgegrenzt. Die infiltrirte Bindehaut besass eine völlig glatte Oberfläche, war glänzend und gespannt, auf der Sclera kaum verschieblich und undurchsichtig. Die Cornea war völlig intact. Nach einer Functionscur bildete sich die solzige Infiltration der Bindehaut schnell zurück.

6) Ein Fall von acuter einseitiger reiner Cyclitis, von C. S. Lechner.

An einem mit einer Macula corneae behafteten Auge trat eine intensive pericorneale Injection auf, die kreisrunde Iris reagierte prompt, auf der ganzen hinteren Hornhautfläche verbreitet finden sich deutliche Niederschläge von intensiv weisser Farbe; sonst waren keine Abnormitäten an dem Auge vorhanden. Die Behandlung bestand in Atropineinträufelung und Natron salicyl. innerlich. Nach 6—7 Wochen war das Auge wieder vollständig in Ordnung. Es handelte sich um einen Fall von acuter Cyclitis, der weder mit Iritis, noch Chorioiditis verbunden war.

Juni.

1) Ueber die Verwendung Thiersch'scher Hautläppchen bei der Pterygium-Operation, von J. C. Hotz.

Verf. präparirt den cornealen Theil des Pterygium sorgfältig und glatt bis zum Hornhautrand ab; sodann durchschneidet er die straffen Bindegewebsfasern, welche die Conjunctivalfalten des Pterygiums an der Sclera festhalten, subconjunctival durch flache Messerzüge. Die Conjunctiva zieht sich darnach vom Hornhautrand zurück und die Sclera liegt auf eine grössere Strecke bloss. Alsdann bedeckt er nicht die ganze Wunde, sondern nur einen kleinen Theil derselben, nahe dem Hornhautrande, mit einem Hautläppchen, welches der Haut hinter dem Ohr entnommen wird.

2) Die Continuität des Gesichtsfeldes, von Dr. Hallervorden.

3) Ueber die chronische Diplobacillen-Conjunctivitis, von A. Peters.

Verf. bespricht die früher von Morax und später von Axenfeld nachgewiesene Diplobacillen-Conjunctivitis. Er hat 120 Fälle beobachtet und konnte die Mikroorganismen nachweisen. Dieselben finden sich stets in reichlicher Menge in dem Secrete, welches sich in den Lidwinkeln anhäuft. Sie liegen frei, zuweilen zu grossen Klumpen angehäuft, öfters besonders reichlich mit Epithelien zusammen. Sie entfärben sich nach Gram, haben keine Kapsel und liegen fast stets zu zweien in der Längsrichtung an einander, am nächsten stehen sie der Gruppe der Friedländer'schen Pneumobacillen. Die Erkrankung tritt fast ausnahmslos doppelseitig auf. Der Beginn ist ein ganz milder, die Augenlider sind Morgens verklebt, tagsüber besteht leichtes Brennen, in den Lidwinkeln treten graue Secretballen auf und Flocken im Conjunctivalsack. Die Lidränder können leicht ödematös werden, es besteht eine ausgesprochene Hyperämie der Haut an den Commissuren; die Conjunctiva ist in der Nähe dieser Stellen, besonders in der Carunkelgegend, lebhaft geröthet, während die Tarsalschleimhaut nur in mässigem Grade injicirt erscheint und die Conjunctiva bulbi fast nie erheblich theilhaft ist. Die Erkrankung befällt Kinder wie Erwachsene.

4) Bindehaut- und Hornhautentzündung in Folge von Verletzung des Auges durch eine behaarte Raupe, von A. Natanson.

Bei einem 20jähr. Fräulein, dem eine behaarte Raupe in das rechte Auge geworfen worden war, trat Schwellung der Lider, Lichtscheu, Schwellung der Conjunctiva palpebrarum, Hyperämie der Conjunctiva bulbi, pericorneale Injection und ein oberflächlicher Substanzverlust der Cornea auf. Allmählich zeigte die Cornea eine zarte Trübung, und es zeigten sich vorübergehend stecknadelkopfgrosse Bläschen. Später traten auch Knötchen von Mohnkorngrosse und röthlich gelber Farbe auf der Conjunctiva unter Schmerzen auf, die nach 4—5 wöchentlichem Bestande verschwanden. Auch die Hornhaut hellte sich langsam auf, und nach 6—8 Wochen war das Auge vollständig klar und reizlos. Raupenhaare waren niemals gefunden worden. Horstmann.

II. Annales d'oculistique. 1897. Januar.

1) La conjonctivite subaigue, par Morax.

Neben den bekannten infectiösen und bakteriologisch bereits sichergestellten Conjunctivitiden stellt Verf. ein neues Krankheitsbild auf. Vom klinischen Standpunkt aus betrachtet verläuft die sogenannte „subacute Conjunctivitis“ stets

doppelseitig, macht nur geringe Symptome und zeigt einen chronischen Verlauf. In bakteriologischer Hinsicht ist sie charakterisirt durch die ständige Anwesenheit eines Diplococcus im Secret, dessen Ueberimpfung auf menschliche Conjunctiva die gleiche Krankheit im Gefolge hat. Es handelt sich also um eine contagiöse Affection, die sich gelegentlich mit Hornhautläsionen combinirt. Die Heilung wird leicht durch Einträufung von Zinksulfat erreicht.

2) **Contribution à l'opération de la cataracte secondaire**, par da Gama Pinto.

3) **Le kératite interstitielle dans la syphilis acquise**, par Valude.

Die auf erworbener Lues beruhende Keratitis diffusa unterscheidet sich von der auf hereditärer Basis beruhenden durch ihr gewöhnlich einseitiges Auftreten, durch geringere Infiltration und Vascularisation. Auch zeigt die specifische Behandlung einen schnelleren Erfolg.

4) **Sur les effets de la galvanocaustie et de l'iritomie externe dans le kératocone**, par Sgroso.

5) **Hémorrhagie rétinienne au cours de la leucémie**, par Duclos.

Februar.

1) **Glaucome foudroyant et abolition persistante de la circulation rétinienne. Considérations sur le rôle de la circulation intra-oculaire dans la pathogénie du glaucome**, par Sulzer.

Die Gruppe der glaucomatösen Erkrankungen kann in ätiologischer Beziehung in drei Arten eingetheilt werden: das circulatorische, vasculäre und nervöse Glaucom. Alle drei Arten sind mit einander durch dasselbe Characteristicum, die Gefäßdegeneration, verwandt. Ist dieselbe das primäre in der zweiten Klasse, so erscheint sie secundär in den beiden andern. Und zwar kommt sie beim „circulatorischen Glaucom“ zu Stande durch die Gleichgewichtsstörung zwischen intraocularem und arteriellem Druck, beim „nervösen Glaucom“ durch directen Nerveneinfluss.

Die circulatorischen, degenerativen und secretorischen Störungen hängen wahrscheinlich von einander ab, rufen einander hervor und verstärken sich gegenseitig. Nur in diesem Sinne will die oben erwähnte Eintheilung die gelegentlich hervorstechende Ursache des glaucomatösen Processes andeuten. Uebrigens scheint die circulatorische Störung die Hauptrolle bei der Entwicklung des Leidens zu spielen.

Was die glaucomatöse Excavation anbelangt, so ist diese nicht die Folge des Ueberdruckes, sondern sie wird hervorgerufen durch eine Degeneration der markhaltigen Fasern in der Papille.

2) **A propos d'un cas de syphilis cérébrale avec complications oculaires**, par Demicheri.

3) **Kyste sereux de la sclérotique**, par Rogman.

Der am inneren unteren Rand der Cornea sitzende Tumor hatte eine Breite von 6—8 mm und schien congenital zu sein. Die Cyste communicirte nicht mit der Vorderkammer, und ihre Wand bot in mikroskopischen Bildern die Structur der Sclera dar.

- 4) Du rôle de la cornée dans la production des différences existant entre l'astigmatisme cornéen mesuré à l'aide de l'ophtalmomètre et l'astigmatisme total, par Sulzer.

März.

- 1) La résection totale et bilatérale du sympathique cervical. (Traitement du goître exophtalmique.) Par Jonnesco.

Verf. bespricht an der Hand von sechs Krankheitsgeschichten den Verlauf der Operation, ihre Indicationen und Resultate, und kommt zu folgenden Schlussfolgerungen:

Die Resection des Hals sympathicus kann selbst doppelseitig vorgenommen werden, ohne dass man üble Folgen zu erwarten hätte. Die an sich nicht leichte Operation ist in Fällen von Basedow'scher Krankheit indicirt und kann eventuell noch mit der Unterbindung der Schilddrüsenarterien combinirt werden.

-
- 2) A propos d'un cas de dacryoadénite aigue, par Dianoux.

-
- 3) Épithélioma du limbe scléro-cornéen; ptérygium, par Bistis.

Es handelt sich um einen scheinbar vom Kopf eines Pterygiums ausgehenden Tumor von 5 mm Durchmesser, von fester Consistenz und grauer Farbe, welcher der Hornhaut aufsass. Bei der Operation zeigte sich, dass er leicht von seiner übrigens durchsichtigen Unterlage zu trennen war. Die mikroskopische Untersuchung ergab ein vom Limbus ausgehendes Epitheliom; das Pterygium selbst zeigte keine Infiltration.

-
- 4) Ophtalmie sympathique apparue un mois après l'enucléation d'un oeil blessé, par Fage.

Fünf Tage nach der mittelst eines Taschenmessers erfolgten Stichverletzung des Auges wurde die Enucleation vorgenommen. Der durchgeschnittene Bulbus bot das Bild der inneren Vereiterung dar, der Sehnerv erschien gesund. Ungefähr 4 Wochen nach der Enucleation erkrankte das andere Auge an Irido-chorioiditis, welche „mangels jeder andern Aetiologie als sympathische aufzufassen war“. Unter geeigneter Behandlung besserte sich der Zustand nach einigen Exacerbationen, so dass Pat. mit $S = \frac{2}{3}$ entlassen werden konnte.

-
- 5) Hématome orbito-palpébral à répétition chez une hémophile, par Valude. Moll.

III. Archives d'ophtalmologie. 1897. Januar.

- 1) Une modification de l'opération de ptosis, par Landolt.

Die Modification besteht in einer secundären Fältelung des Hautlappens des Oberlides durch einige besondere Nähte. Einzelheiten sind aus den dem Original beigegeführten Figuren ersichtlich.

-
- 2) Colobome double des paupières, bride oculo-palpébrale et anomalies iriennes du côté gauche. Anomalie non décrite du canal lacrymal et fente oblique incomplète de la face du même côté, par van Duyse et Rutten.
-

3) Syphilis héréditaire tardive, par Trantas.

Ein 20 jähriger mit Keratitis diffusa e lue congenita des einen Auges, bot auf dem anderen, äusserlich ganz gesunden eine typische Chorio-retinitis specifica mit Periphlebitis dar, die, ohne subjective Erscheinungen zu machen, verlaufen war.¹ Verf. hebt den Werth der Spiegeluntersuchung in Fällen von Kerat. diff. hervor.

3) Le glaucome primitif en orient, par Bitzos.

4) Anneaux d'interference du cristallin cataracté, par Demicheri.

Verf. hat beobachtet, dass in gewissen Fällen beginnender Cataract das katoptrische Bild einer concentrirten Lichtquelle in der Linse farbig erscheint. Da die normale Linse das Licht nicht zerlegt, so ist das fragliche Phänomen auf pathologische Veränderungen des Krystallkörpers zu beziehen. Bei Anstellung des Versuches erscheint das Centrum des Bildes dunkelblau, dann folgen grüne, gelbe und rothe Ringe, welche durch Interferenz zu Stande kommen. Um ihr Auftreten zu erklären, muss man Veränderungen der oberflächlichen Linsenschichten annehmen, die gelegentlich so fein sein können, dass man sie mit dem Augenspiegel noch nicht nachweisen kann.

Februar.

1) Du traitement chirurgical de la myopie, par Panas.

Nach einer historischen Uebersicht der in Rede stehenden Operation, welch erstere im Jahre 1776 beginnt und sich an den Namen des Abbé Desmonceaux anschliesst, und Mittheilung eines eigenen neuen Falles kommt Verf. zu den Regeln, die man aus ca. 500 bekannt gewordenen Operationsgeschichten ziehen kann. Nach ihm ist die Beseitigung der Linse in allen Fällen von hochgradiger Myopie (von 16 D beginnend) gerechtfertigt unter der Bedingung, dass die Sehschärfe eine genügende ist, maculare Veränderungen und solche des Glaskörpers fehlen und keine Amblyopie durch Schielen u. s. w. besteht. Je jünger das Individuum und je höher die Myopie, desto gerechtfertigter erscheint die Operation, da die Erfahrung lehrt, dass in späterer Zeit oft Glaskörperversüßigung, Blutung in die Maculagegend, Chorioiditis disseminata, Cortical-Star und Netzhautablösung droht.

Was die Misserfolge der Operation anbelangt, so glaubt Verf., dass die Zahl derselben eine grössere ist, als aus den veröffentlichten Statistiken hervorgeht. — Und zwar tritt der Verlust des Auges durch Netzhautablösung u. s. w. gelegentlich erst ziemlich spät ein, nachdem der Kranke bereits als geheilt entlassen ist und als solcher in der Statistik geführt wird. Nichtsdestoweniger wird sich die Zahl der Misserfolge durch strenge Asepsis und Indicationsstellung noch weiter herabdrücken lassen.

2) De l'étiologie du strabisme, par Landolt.

3) Contribution à l'étude des ophtalmies métastatiques d'origine non microbienne, par Lagrange.

Es handelt sich um eine Chlorioretinitis exudativa bei einem kleinen Kinde. Die bacteriologische Untersuchung war völlig negativ. Das Krankheitsbild stimmt mit der von Roth sogen. septischen Retinitis überein, bei der das Exsudat durch ein in der Blutbahn kreisendes Toxin hervorgerufen wird.

¹ Diesen Befund habe ich seit vielen Jahren als häufig erwiesen. H.

4) **Traitement de l'hémorrhagie après extraction de cataracte par la suture scléro-cornéenne**, par Troussseau.

Verf. hat in einem Falle von abundanter, 15 Minuten nach der Extraction auftretender Blutung die sclerocorneale Naht angelegt mit dem Erfolge, dass die Blutung stand, das Auge nicht enucleirt zu werden brauchte und seine Form behielt.

5) **Troubles oculaires dans l'acromégalie**, par Streminski. Moll.

Vermischtes.

1) Der Herausgeber bittet freundlichst jeden seiner Leser, auf einer Postkarte ihm mitzuthellen, wie viele Fälle von Trachom er auf 1000 Augenkranke beobachtet.

2) **Feuilletonistische Skizze über Augenkrankheiten in Süd-Afrika**,

von Dr. H. Lewkowitsch, Augenarzt in London.

Das Gros der Augenerkrankungen in Süd-Afrika — ich meine hier hauptsächlich die östlichen Provinzen der Cape Colony und Transvaal, wo ich während der letzten 14 Jahre praktizirte, — bieten auf den ersten Blick im Allgemeinen nichts pathognomonisch Merkwürdiges dar. Ich begegnete dort keinerlei Erkrankungsform, die ich nicht auch anderwärts in Europa gesehen, und ich konnte auch nicht constatiren, dass die Augenerkrankungen besonders modificirt in ihrem Verlauf auftreten, wie dies wohl nebenbei gesagt für das dort sehr variirende klinische Bild des Typhus in der Regel gilt und ebenfalls in Bezug auf die Pneumonie sehr häufig zutrifft. Im Allgemeinen kann man auch nicht behaupten, dass bestimmte Augenkrankheiten vor Anderen an Häufigkeit besonders vorherrschen. Und doch ist unter gewissen Gesichtspunkten, die ich hier gesondert in's Auge fassen will, die Beobachtung für den Augenarzt recht instruktiv. In erster Linie liegt wohl zunächst grade in dem Negativen meiner obigen Erfahrungen an und für sich manches Interessante. Es ist doch frappant zu sehen, dass unter klimatischen und terrestrischen Verhältnissen, so grundverschieden von denen in Mittel- und Nord-Europa, dass speciell bei der so grundverschiedenen Beleuchtung der südafrikanischen Landschaft, über der ein ewig heiterer Himmel voll des intensivsten Sonnenscheins gebreitet, — dass unter all' diesen Verhältnissen das Sehorgan nicht mehr afficirt ist, als es thatsächlich der Fall. Eine andere Beobachtung reiht sich hier passend an, die nicht minder bemerkenswerth ist. Aus den vielen Beschreibungen, die in letzter Zeit über Johannesburg in den öffentlichen Blättern zu lesen waren, dürften wohl den Meisten die übelberüchtigten Staubstürme bekannt sein, wie sie in Johannesburg mit besonderer Heftigkeit während der Wintermonate (dasselbe gilt auch für Kimberley) wüthen. Man muss selbst solche „Staubtage“ mit erlebt haben, um sie richtig würdigen zu können. Wagt man sich nur für wenige Minuten ins Freie hinaus, so hat man Mund, Nase und Ohren voll von dem dicken gelben Staube, und man kann faktisch aus den Augen nicht sehen, da sie vollständig von einer dicken Staubkruste verklebt sind. Man sollte nun vermuthen, dass solches starke Staubwehen eine Unmasse schwerer Conjunctivides im Gefolge habe und unter gleichzeitiger Berücksichtigung der noch sehr mangelhaften sanitären Verhältnisse von Johannesburg, sollte man sich zu der Voraussage für berechtigt halten, dass zu solchen Zeiten besonders infektiöse Augenentzündungen epidemisch auftreten müssten. Doch nichts dergleichen

ist der Fall. Man reibt und wäscht sich so gut es geht den Sand aus den Augen, und damit ist Alles für gewöhnlich erledigt; nur sehr selten liegt deswegen eine Veranlassung vor, um den Arzt zu consultiren. Sollte es wahrscheinlich sein, anzunehmen, dass der Staub durch die Sonnenhitze genügend sterilisirt oder im Ganzen relativ frei von für das Auge entzündungserregenden Keimen sei? —

Nun möchte ich zu einigen anderen Punkten übergehen, von denen aus wir zu mehr positiven und thatsächlichen Endresultaten gelangen. Hierbei aber muss ich dieses vorausschicken. In meinen folgenden Betrachtungen abstrahire ich mehr oder weniger von den städtischen Bevölkerungen Süd-Afrikas, wie ich sie z. B. vorwiegend in den letzten 7 Jahren meiner praktischen Thätigkeit in Johannesburg zu beobachten Gelegenheit hatte. Für diese Stadt-Bevölkerung, die zum allergrössten Theil aus den in den letzten Decennien zugewanderten Europäern besteht, gilt im Grossen und Ganzen dasselbe, was man als Augenarzt an der Hand der Bevölkerung unserer europäischen Grossstädte zu erfahren Gelegenheit hat; also nichts für Süd-Afrika speciell Charakteristisches. Eine weitere Einschränkung für meine Beobachtungen liegt darin, dass, wie ich hier offen gestehen will, die farbige Bevölkerung nur zu sehr geringem Theil in den Kreis meiner Betrachtung ziehen konnte. Die entschuldigende Erklärung hierfür liegt darin, dass der von der Cultur noch ganz unbeleckte Farbige (insbesondere Kaffer und Hottentote) nur sehr selten den weissen Arzt consultirt, und am allerwenigsten wegen einer solchen „Kleinigkeit“ wie das Auge. Es sind also nur casuelle Beobachtungen, die ich gelegentlich an den farbigen Eingeborenen machte, auf die ich aber im Folgenden deshalb besonders zurückkomme, weil zufällig (?) fast alle die betreffende Fälle Trachome waren, — ein gegenwärtig viel umstrittenes Gebiet unter den Ophthalmologen. Das ergiebigste Feld der Beobachtung eröffnete sich mir aber dafür im Kreise einer ausgedehnten Clientel unter der Landbevölkerung der Boeren in der Cape Colony, sowohl als in Transvaal, und ich habe Grund, anzunehmen, wie ich im Folgenden auseinanderzusetzen will, dass meine Erfahrungen nach dieser Richtung hin besonders instruktiv und vielleicht darum werthvoll erscheinen dürften. Im Gegensatze nämlich zu den frisch zugewanderten Weissen zählen die Boeren, die schon über 200 Jahre am Cap ansässig, mehr zu den Ureinwohnern des Landes, und aus diesem Grunde sollte man ziemlich wahrscheinlich bei Anstellung nosologischer Studien an ihnen als einem Paradigma, so zu sagen, die Spuren dafür besonders ausgeprägt finden können, worin sich etwa die specifische Einwirkung der hygienischen und pathogenen Faktoren von Land und Klima ausdrückt. Dazu kommt nun aber noch ein zweites, ganz besonderes Moment. Die Boeren, ein in der Civilisation etwas antiquirtes (ursprünglich) Hirten- und Nomaden-volk, haben in ihrer Weltabgeschiedenheit gewisse Charakterzüge in ihren Sitten und ihrer Lebensweise in solchem Grade prominent einseitig entwickelt und diese im Laufe der Zeit so sehr präservirt, dass ein gewisser eigner Typus um nicht zu sagen, neue Rasse aus ihnen mit der Zeit sich gebildet hat, der sie als ein zum Theil fremdartiges Element der übrigen weissen Bevölkerung Süd-Afrikas gegenüberstellt. Auf diese Züge im Einzelnen (so weit als hier von Belang) hinzuweisen, werde ich im Folgenden wiederholentlich Gelegenheit haben, hier hebe ich diese Thatsache zunächst in ihrer Allgemeinheit hervor, weil wir von diesem Gesichtspunkte aus das Prävaliren gewisser Krankheitsformen und das fast gänzliche Fehlen anderer leichter erklärlich finden. Der Typus der Krankheitsformen hat aber durch die eigenartigen socialen Verhältnisse sein eigenartiges charakteristisches Lokalkolorit erhalten. —

Nach diesen einleitenden Bemerkungen will ich nun auf die Detail-Forschung einzeln eingehen. Bezüglich des Trachoms, das uns hier in erster Linie interessiren dürfte, habe ich im Laufe einer vieljährigen Praxis unter den Boeren den Eindruck gewonnen, dass diese Form der Augenentzündung beinahe vor allen Anderen an Häufigkeit vorherrscht. Fast die Hälfte meiner Augenpatienten waren Trachomatöse. Bei den jüngeren Patienten präsentirte sich das Trachom in einem mehr oder weniger leichten Anfangsstadium, bei älteren Personen aber, die grösstentheils ohne ärztliche Behandlung gewesen, in der bösartigsten und hartnäckigsten Erscheinungsform in Begleitung schwerer Keratitis und Iritis mit dem Ausgang in Synechien, Leucom, Symblepharon etc. Verhältnissmässig häufig sieht man auch durch Trachom vollständig atrophisch gewordene Augen, — kein Wunder, da der hochgradig abergläubisch angelegte Boer gewöhnlich erst lange selbst am Auge „herumdoktort“ mit seinen unzähligen Geheim-Mitteln und homöopathischen Wunderkuren, unter Zuratheziehung eines der vielen herumziehenden Quacks, denen er in seiner Leichtgläubigkeit nur zu oft zum Opfer fällt. Erst in letzter Linie wird der Arzt hinzugezogen — und dazu kommt noch, dass specialistisch vorgebildete Collegen bis vor Kurzem nur in der Minderheit hier vertreten waren. Unter meiner Beobachtung kamen zahlreiche Trachomfälle während meiner Praxis im Distrikte Middelburg, in der Cape Colony und in den letzten 7 Jahren am Witwatersrand in Johannesburg, beides Gegenden, in denen das südafrikanische Gebirgsplateau zu einer Höhe von ungefähr 6000 Fuss über dem Meeresspiegel ansteigt. Ebenso häufig präsentirten sich mir aber auch Trachomatöse, die von den tiefgelegenen Küstendistrikten wie Port-Elizabeth, East-London, Natal herkamen. Beweis genug, dass die Höhenlage kein bestimmender Factor in der Verbreitung des Trachom ist. — Sollte es nur ein Spiel des Zufalls sein, dass von den Augenkranken unter den farbigen Eingeborenen (Kaffern, Hottentotten), die ich gesehen, der bei weitem grösste Theil Trachomatöse waren? Wenn auch nicht in der Lage, mit statistischen Tabellen den Beweis zu erbringen, so bin ich dessen sicher, die Zahl dieser Trachomfälle ist eine solche überwiegende gewesen, um mich davon zu überzeugen, dass keine besondere Rassendisposition in Bezug auf das Trachom existirt. Es ist dies für mich um so interessanter, zu constatiren, da die Bemerkung von Swan Burnett dem gegenüber steht, dass die Farbigen in den Vereinigten Staaten nur selten von Trachom ergriffen werden. Wenn Swan Burnett, wie anzunehmen, unter den Farbigen die Neger meint, so wäre dies um so auffallender, da die Neger Nord-Amerikas bekanntlich Abkömmlinge afrikanischer Kaffern sind. Die Neger müssten somit diese relative Immunität dem Trachom gegenüber erst in ihrem neuen Heimathlande im Laufe der Zeit acquirirt haben. — Im Gegensatz zu den Verhältnissen in Amerika ist die sociale Stellung der Farbigen in Süd-Afrika eine solche, dass jeder nähere Verkehr zwischen Weissen und Farbigen ausgeschlossen, und aus diesem Grunde ist auch die Annahme mehr als unwahrscheinlich, dass die Farbigen durch directe Ansteckung von den Europäern trachomatös geworden. Für die Anhänger der Ansicht, dass die hauptsächlichste Verbreitung des Trachom-Contagium durch den gemeinsamen Gebrauch derselben Waschschüssel und Handtücher geschieht, möchte ich hervorheben, dass die Kaffern meistens den Gebrauch dieser „Luxusartikel“ in ihrem sehr primitiven Hausstande kaum kennen.

Nächst dem Trachom sind es die dort sehr häufigen Fälle von Blennorrhoe der Neugeborenen, an denen wir so recht die traurigen Folgen der Vernachlässigung im allzulangen Hinausschieben einer sachgemässen ärztlichen Behandlung verfolgen können. Unter mehr als $\frac{3}{4}$ der erblindeten Augen ergab die

Anamnese: Verlust des Auges in den ersten Lebenswochen. Es ist dies keineswegs überraschend; denn richtig geschulte Hebammen, die über die Gefährlichkeit der Blennorrhöe belehrt sein sollten, giebt es hier auf dem Lande nicht, noch weniger existirt eine darauf bezügliche Anzeigepflicht, wie sie doch auch erst kürzlich in Deutschland (eingeführt? oder) angeregt worden ist. —

Bezüglich der Ophthalmien im Gefolge anderer fieberhafter Allgemeinerkrankungen hatte ich Gelegenheit zu folgender interessanten Beobachtung. Im Jahre 1884 grassirten die Masern recht arg in den südlichen Küsten-Provinzen, wie dies öfters besonders in Capetown der Fall, während im Binnenlande die Boeren-Bevölkerung (vielleicht in Folge ihrer isolirten Lebensweise auf den vom Verkehr abseits gelegenen Farmen) bis dahin ganz immun gegen Masern zu sein schienen. Wie mir mehrfach authentisch versichert wurde, sollen über mehr als 50 Jahren keine Masernfälle unter den Boeren beobachtet worden sein. Die genannte Epidemie verbreitete sich ungeheuer rasch über die ganze Cape Colony, dann hinauf durch den Orange-Freistaat über den Transvaal, sie ergriff Jung und Alt, wobei ich wiederholentlich beobachten konnte, dass die Patienten innerhalb des kurzen Zeitraumes von 2—3 Monaten zwei bis drei Rückfälle hatten (jedes Mal mit dem charakteristischen Masernausschlage). Mit besonderer Heftigkeit wütheten die Masern unter den älteren Personen, von denen ein verhältnissmässig grosser Prozentsatz an einer interkurrenten Pneumonie rasch dahinstarb. Unter den jüngeren Generationen traten die Masern quoad vitam im Ganzen wohl etwas milder auf, doch machte sich bei diesen jüngeren Patienten als Complication ausser der katarrhalischen Affection der Respirations-Organen, eine sehr schwere Ophthalmie geltend. Schon in den ersten Tagen der Erkrankung bestand eine bösartige Keratitis exulcerans, die nur zu häufig jeder Behandlung trotzte und zur Perforation der cornea führte oder zu heftiger Iridochorioiditis mit definitivem Verlust des Sehvermögens. —

Als Analogon zu dieser Masern-Epidemie steht mir eine bösartige Diphtheritis-Epidemie lebhaft in Erinnerung, die im Jahre 85 in ganz Süd-Afrika (mit 60—80% Sterblichkeit) hauste. Auch hier war bei den Nach-Erkrankungen das Auge am meisten theilhaftig; die gewöhnliche Complication war die charakteristische Augenmuskellähmung.

Verhältnissmässig auffallend häufig sieht man unter den Boeren Cataracta congenita und Retinitis pigmentosa, was seine natürliche Begründung darin findet, dass Verwandtschafts-Ehen unter den Boeren beinahe mehr die Regel als die Ausnahme. Dagegen sah ich keinen einzigen Fall deletärer Myopie (deren Vorkommen nach Stilling durch Verwandtschafts-Ehen besonders begünstigt sein soll), wie denn überhaupt hochgradige Myopie ein Ding grösster Seltenheit unter den Boeren. — In Uebereinstimmung mit der Beobachtung, dass Rhachitis und Scrophulose nur sehr selten unter den Boeren zu sehen ist, — (wohl bedingt durch die fast opulenten Ernährungs-Verhältnisse, sehr reichliche Milch- und Fleischkost) — ist es auch sehr gut verständlich, dass die scrophulösen Augenentzündungen, wie Keratitis, Phlyctänulosa, Blepharitis cilians etc. sehr rar sind.

Zum Schlusse möchte ich hier noch eine Bemerkung einschalten, die den Fabrikanten künstlicher Glasaugen gilt, denen es zu entgehen scheint, dass in tropischen Ländern in Folge des starken Sonnenlichtes die Pupillen für gewöhnlich ein gut Theil enger sind als im Norden. Fast stets fallen aus diesem Grunde die bestellten Glasaugen (besonders deutschen Fabrikates) nicht nach Wunsch aus.

Um Einsendung von Separatabdrücken wird gebeten.

Verlag von VEIT & COMP. in Leipzig. — Druck von METZGER & WITTIG in Leipzig.

Centralblatt

für praktische

AUGENHEILKUNDE.

Herausgegeben von

Prof. Dr. J. Hirschberg, Geh. Med.-Rath, in Berlin.

Unter ständiger Mitwirkung der Herren Dr. ANCKE in München, Dr. BRÜGER in Paris, Prof. Dr. BIRNBACHER in Graz, Dr. BRAILEY in London, Prof. Dr. H. COHN in Breslau, Doc. Dr. CL. DU BOIS-REYMOND in Berlin, Dr. DAHRENSTADT in Herford, Doc. Dr. E. EMMERT in Bern, Dr. GINSBERG in Berlin, Prof. Dr. GOLDZIEHER in Budapest, Dr. GORDON NORRIS in Kopenhagen, Prof. Dr. HORSTMANN in Berlin, Dr. ISSIGONIS in Smyrna, Prof. H. KNAFF in New York, Prof. Dr. KRÜCKOW in Moskau, Dr. KUTHE in Berlin, Dr. LANDAU in Coblenz, Prof. Dr. MACHUS in Breslau, Surg. Capt. F. P. MAYNARD in Calcutta, Dr. MICHAELSEN in Göttingen, Dr. VAN MILLINGEN in Constantinopel, Dr. MOLL in Berlin, Prof. Dr. J. MUNK in Berlin, Dr. NEUBURGER in Nürnberg, Dr. PELTESBORN in Hamburg, Doc. Dr. PESCHEL in Turin, Dr. PUETSCHER in Klagenfurt, Dr. M. REICH in Charkow, Dr. SCHNEER in Oldenburg, Prof. Dr. SCHENKEL in Prag, Doc. Dr. SCHWABE in Leipzig, Dr. SPIRO in Berlin, Dr. STIEL in Köln.

Monatlich ein Heft. Preis des Jahrganges 12 Mark. Zu beziehen durch alle Buchhandlungen des In- und Auslandes und die Postanstalten des Deutschen Reiches.

September.

Einundzwanzigster Jahrgang.

1897.

Inhalt: Originalmittheilungen. I. Eine neue objective Refractionsbestimmung des Auges. Von Dr. S. Visser, Arzt in Bandar, Niederl. Ostindien. — II. Eine Familie mit juveniler Cataract. Von Dr. med. Fritz Schanz in Dresden. — III. Ueber die Wirkung der Röntgenstrahlen auf das Auge und die Haut. Vorläufige Mittheilung von Dr. H. Chalupský, em. Assistent an der böhm. ocul. Klinik des Prof. Dr. Schöbl. (Schluss.)

Klinische Beobachtungen. I. Angeborener grauer Star als Familientübel, von J. Hirschberg. — II. Ein Fall von schädlicher Wirkung des Holocain, mitgetheilt von Dr. Emil Bock, Primararzt in Laibach. — III. Beseitigung glaucomatöser Prodromalerscheinungen durch Convexgläser, von Dr. M. Peter in Bremerhaven.

Referate, Uebersetzungen, Auszüge. 1) Renversement temporaire de la cornée pour opérer à ciel ouvert sur l'iris et la capsule de cristallin, par le Prof. Gayet (Lyon). — 2) Beiderseitige Hemianopsie mit Erhaltung eines kleinen centralen Gesichtsfeldes, von Dr. Theodor Batlaban, Augenarzt in Lemberg.

Journal-Uebersicht. I. v. Graefe's Archiv f. Ophthalmologie. XLIII. 1. — II. Archives d'ophtalmologie. 1897. März.

Vermischtes. Nr. 1—2.

Bibliographie. Nr. 1—14.

I. Eine neue objective Refractionsbestimmung des Auges.

Von Dr. S. Visser, Arzt in Bandar, Niederl. Ostindien.

Die gebräuchlichen Methoden sind dreierlei: die Refractionsbestimmung im aufrechten Bilde, die im umgekehrten Bilde und diejenige mittelst der Schattenprobe.

Die Methode SCHMIDT-RIMPLEY's (im umgekehrten Bilde) ist theoretisch richtig — jedoch das dabei erforderliche Messen ist schwer.

Die Schattenprobe ist einfach und mit Nutzen zu verwenden, besonders bei nicht hohen Graden von Ametropie. Das Wechseln der Brillengläser ist jedoch sehr umständlich; und man weiss nicht genau, an welcher Stelle des Augenhintergrundes man die Refraction bestimmt, so dass diese Methode zur Bestimmung von Niveaudifferenzen ganz in Stich lässt.

Hieraus folgt, dass die Augenheilkunde einer besseren und genaueren objectiven Refractionsbestimmung bedarf.

Weiss man, wie die Lichtstrahlen, welche von einem Gegenstand ausgehen, ins Auge hereindringen, indem man ein Bild jenes Gegenstandes scharf unterscheidet auf der Netzhaut; so kann man von einer Maassangabe, welche die Richtung der Strahlen angiebt, ablesen, wie die Refraction des Auges ist.

Auf dieses Princip stützt sich meine Methode.

Um die Schärfe des Netzhautbildes zu beurtheilen, ophthalmoskopire man im aufrechten Bilde mit einem Planspiegel, mit oder ohne concave Linse hinter der Oeffnung, nach Belieben des Untersuchers.

Zur Herstellung von divergirenden, convergirenden oder parallelen Lichtstrahlenbündeln gebrauche man eine getüpfelte Sternform, vor eine Flamme gestellt, diesseits oder jenseits oder in der Brennebene einer convexen Linse.

Zu diesem Zwecke habe ich einen einfachen Apparat construirt. Wer ihn selbst verfertigen will, nehme z. B. ein Brett *a*, Länge 40 cm, Breite $17\frac{1}{2}$ cm, Dicke $1\frac{3}{4}$ cm und ein zweites *b*, Länge 27 cm, Breite $17\frac{1}{2}$ cm, Dicke $3\frac{3}{4}$ cm. Später wird *b* in senkrechter Richtung gegen das eine Ende des Plänkchens *a* festgeschraubt.

Zuvor soll in *b* eine runde Oeffnung von einem Durchmesser von 2,9 cm gebohrt werden und an der Innenseite ein seichter Ring, 1 cm breit und $\frac{1}{2}$ cm tief, um die runde Oeffnung ausgeschnitten werden, so dass vor der runden Oeffnung und ruhend auf dem ringförmigen Ausschnitt ein convexes Brillenglas + 7 D. gestellt werden kann.

Um das Brillenglas zu befestigen, wird darauf ein rundes Stück Carton mit einer centralen Oeffnung von 1,4 cm gelegt — und Glas und Carton weiter festgehalten durch 4 kleine Stückchen Weissblech. Das Brillenglas kann dadurch leicht herausgenommen werden zum Reinemachen. Der Carton ist zugleich Diaphragma.

An der Aussenseite von *b* wird ein rechteckig gebogenes Stück Kupferdraht ($1\frac{3}{4}$ mm dick) befestigt. Das kurze Bein des Kupferdrahtes ist $3\frac{1}{2}$ cm lang, das lange Bein $9\frac{1}{2}$ cm. Das erste hat ein o-förmig gebogenes Ende, womit es durch ein Nägelchen drehbar befestigt wird, auf $1\frac{3}{4}$ cm Entfernung unter der runden Oeffnung in *b*.

Zwei Nägelchen *n*, $2\frac{1}{2}$ cm links und rechts vom ersten Nagel entfernt, stützen den Kupferdraht.

Das Ende des langen Beines ist auch gebogen, um es ein wenig breiter zu machen und es dadurch besser brauchen zu können als Wangenstütze unter das zu untersuchende Auge.

Das Plänkchen a wird versehen mit 1 cm breiten hölzernen Lättchen, 40 cm Länge und 10,2 cm von einander entfernt. Sie dienen als Schienen für die dazwischen gestellte Lampe.

Jetzt wird das Ende von b auf eines der Enden von a festgeschraubt, so dass die Mitte der Linse sich 15 cm (d. i. auch die Höhe der Mitte der nachher zu schildernden Flamme) oberhalb der oberen Seite von a befindet, und dass eine Linie y , von der Mitte senkrecht auf der Grenzlinie



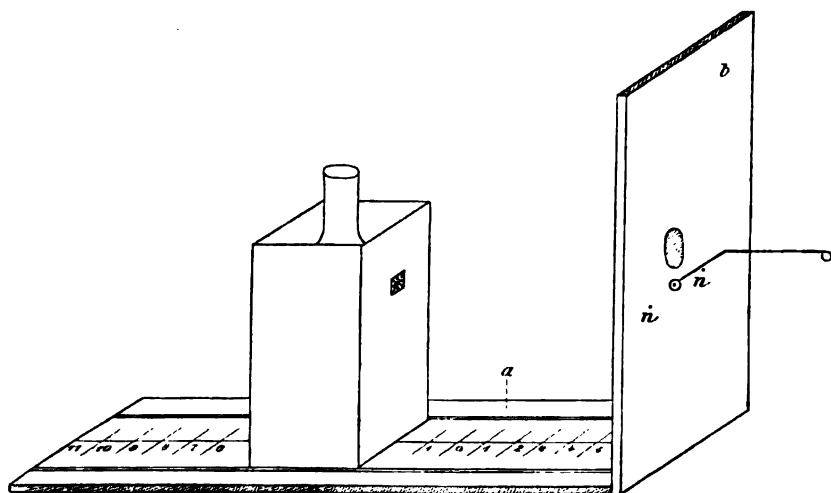

durch a und b gezogen, senkrecht steht auf dem Ende der Linie x , welche die obere Fläche von a in zwei gleiche, 40 cm lange Theile theilt. Die hölzernen Schienen befinden sich dann in gleicher Entfernung von n , 10,2 cm von einander entfernt.

Für das Verfertigen der Sternform mit der dahintergestellten Flamme nimmt man ein gewöhnliches viereckiges Cigarrenkistchen und brennt in einer der langen Seiten eine viereckige Oeffnung von 1 cm Länge und Breite, die Mitte der Oeffnung 15 cm oberhalb der oberen Seite von a . Vor der Oeffnung befestigt man mit Siegelack ein mikroskopisches Deckgläschen, worauf mit schwarzer Farbe eine Sternform (Dicke der Stippen etwa $\frac{1}{3}$ mm Durchmesser) getüpfelt ist (s. Figur) und vor das Gläschen ein Diaphragma von Stanniol mit einer viereckigen Oeffnung, 7 mm lang und breit.



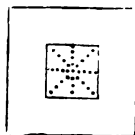

Im Kistchen stellt man eine kleine, schwache Lampe auf, versehen mit einem Flachbrenner; der Docht 15 mm breit, 2,5 mm dick. Zum

Passiren des Lampenglases soll das obere Brettchen des Kistchens entfernt werden.

Der stehende Deckel des Kistchens wird geschlossen während der Refractionsbestimmung, so dass nur durch die Oeffnung des Diaphragmas das Licht der Flamme durchgelassen wird und ein horizontales Lichtbündel sich in das dunkle Gemach verbreitet.

Das Kistchen mit Lampe und Sternform kann leicht und genau zwischen den glatten Seiten der hölzernen Schienen verschoben werden, wobei die Sternfigur auf verschiedene Entfernungen vom Brennpunkt der Linse gestellt wird.

Das Ganze steht auf einem Tischehen, so dass die Linse sich in Höhe von 120 cm oberhalb des Bodens befindet, d. i. die Höhe eines mittelmässig grossen Mannes, der auf einem Stuhl sitzt. Steht das zu untersuchende Auge ein wenig zu hoch oder zu niedrig, so ist das leicht zu ändern durch weniger oder mehr Strecken des Rückens.

Der beschriebene Apparat mit dem Planspiegel ist zu betrachten als ein Optometer, mit diesem Unterschied, dass nicht der Untersuchte das Netzhautbild sehen soll und die Schärfe bestimmen, sondern der Untersucher mit dem Planspiegel im aufrechten Bilde.

Auch hierbei gilt die Formel $ll_1 = ff_1$, l = die Entfernung des Gegenstandes vom ersten Brennpunkt; l_1 die Entfernung des Bildes vom zweiten Brennpunkt; f und f_1 = erste und zweite Brennweite. f und f_1 sind gleich, weil die Linse an beiden Flächen von einem gleichbrechenden Medium (Luft) begrenzt ist; also $ll_1 = f^2$, oder $l_1 = \frac{f^2}{l}$. Die Entfernung des Bildes von der Linse ist also $\frac{f^2}{l} + f$.

Also soll das zu untersuchende Auge 14,5 cm bei Anwendung der Linse von 7 D. von dieser entfernt sein. Und weil man einen Planspiegel als Reflector gebraucht, soll das Lichtbündel von der Linse zum Auge einen Weg von 14,5 cm zurücklegen, weshalb die Länge des Kupferdrahtes $3,5 + 9,5 = 13$ cm ist, was (mit $1\frac{1}{2}$ cm Entfernung von der Linse zur Aussenseite des Plänkchens b) 14,5 cm giebt.

Für den Gebrauch des Apparates soll man eine Maasstheilung anfertigen. Diese wird angebracht auf der Linie x des Plänkchens a . Befindet sich die Sternfigur z. B. auf Brennweite von der Linse, so sendet die Linse parallele Lichtstrahlen von den erleuchteten Punkten der Sterne. Man zeichne dann eine Linie zur Stelle, wo die Vorderseite des Kistchens die Linie x schneidet.

Es ist nothwendig, die Maasstheilung empirisch zu bestimmen, weil die Linse nicht immer das Licht so stark bricht, wie die Nummer angiebt.

Die Linse ist z. B. nicht 7 D., sondern nur 6,9 D. stark; jede 2,1 cm Entfernung von dem *o*-Punkt gilt für 1 Dioptrie Convergenz oder Divergenz.

Man theilt dann die Linie *x* vom *o*-Punkte ab in Theile von 2,1 cm und zieht entlang der Vorderseite des Kistchens Linien durch jene Punkte und merkt sie mit 1, 2, 3, 4 u. s. w. an.

Steht die Sternfigur auf 4 jenseits *o*, so convergirt das Strahlenbündel 4 D., auf eine Entfernung $\frac{f^2}{l} + f = \frac{(14,5)^2}{4 \times 2,1} + 14,5 = 39,5$ cm von der Linse. Auf 4 gestellt diesseits *o*, so divergiren die Lichtstrahlen 4 D. u. s. w.

Je stärker die Di- oder Convergenz der Strahlen, desto mehr nöthig ist es, dass *f* genau 14,5 cm genommen wird und dass also der Planspiegel 9,5 cm vom Auge entfernt gehalten werden soll.

Die Lichtstärke des Hintergrundes des Sternbildes ist am grössten, wenn die Flamme eingestellt ist für den Schirm. Diese Flamme ist ein paar Centimeter weiter entfernt vom Deckgläschen mit der Sternfigur. Jedoch nach der Lichtstärke urtheilt man nicht, sondern nach der Deutlichkeit, womit die Stippchen einzeln gesehen werden. Man kann ja jedes Stippchen betrachten als einen undurchscheinenden Gegenstand im Schatten eines erleuchteten Hintergrundes.

Die Bestimmung der Refraction.

Pat. setzt sich auf einen Stuhl, bei Untersuchung des rechten Auges das Plänkchen *b* an der rechten Seite seines Kopfes, das umgebogene Kupferdrahtende unter die Mitte des Auges auf den Orbitalrand als Wangenstütze, so dass die Mitte des Auges sich 9,5 cm von der Aussen-
seite von *b* und $3\frac{1}{2}$ cm vor der Mitte des horizontalen Strahlenbündels befindet. Er sieht in die Ferne und wendet das zu untersuchende Auge ein wenig zur Nasenseite.

Der Untersucher setzt sich gerade vor ihn, gebraucht den Planspiegel LANDOLT's und dreht eine concave Linse (1, 2, 3, 4 u. s. w. D.) hinter die Fixiröffnung des Spiegels, um so stark accommodiren zu können, dass er den Fundus oculi scharf sieht. Er stellt den Planspiegel so, dass das reflectirte horizontale Lichtbündel auf die Cornea fällt. Dabei ist der Spiegel $3\frac{1}{2}$ cm vom Auge entfernt, denn hält er den Spiegel weiter zurück oder dichter an, so fällt ein Theil des Lichtbündels ins Auge und der Untersucher sieht nur einen Theil der Sternform auf der Retina oder das Auge bleibt ganz dunkel.

Der Untersucher wirft das volle Licht mit dem Spiegel ins Auge und sieht zuvor, ob er den Reflex der erleuchteten Netzhautgefässe scharf unterscheidet, um sicher zu sein, dass er sein Auge scharf eingestellt hat auf die Retina.

Und die Leichtigkeit und Sicherheit fehlt bei der Methode SCHMIDT-RIMPLER's, mit der meine Methode übrigens viel Aehnlichkeit hat.

Zusatz des Herausgebers. Die aus Asien eingesendete Arbeit ist gedruckt, weil der selbstverfertigte Apparat sinnreich und interessant erscheint. Das Verfahren ist aber in Europa bekannt, von COCCUS angegeben (vgl. Heidelberger Congress f. 1875), von BURCHARDT etwas verändert (vgl. Centralbl. f. pr. Augenh. Dec. 1883). Der Gegenstand ist auch in meiner Ophthalmoskopie (EULENBURG's Real-Encykl. II. Aufl.) ausführlich abgehandelt.

II. Eine Familie mit juveniler Cataract.

Von Dr. med. Fritz Schanz in Dresden.

Im Juliheft dieses Centralblattes veröffentlicht Dr. PURTSCHER einen Bericht über eine Familie, in der 3 Kinder einer Mutter mit angeborenem Total-Star behaftet waren. Dies veranlasst mich über eine Familie zu berichten, wo alle 3 Kinder einer jetzt noch lebenden gesunden Mutter um das 20. Jahr herum auf beiden Augen an Total-Star, der sich in wenig Monaten entwickelte, erblindeten.

Der Vater dieser drei Patienten ist im Alter von 40 Jahren nach längerem Krankenlager an einer Lungenkrankheit gestorben; die Mutter lebt und ist gesund, hat vor Allem gute Augen. Der Vater hingegen soll in den letzten Jahren seines Lebens schlechte Augen bekommen haben, doch soll er bis zu seinem letzten Krankenlager noch soviel gesehen haben, dass er arbeiten konnte. Während seines Krankenlagers wurden die Augen sehr schlecht, und es war ihm auch gesagt worden, dass ihm später eine Augenoperation bevorstehen würde. Dieses Ehepaar hatte 6 Kinder. Das eine Mädchen starb im Alter von sieben Jahren in Folge eines Sturzes, ein anderes im Alter von 13 Jahren, eine Todesursache wissen die Brüder nicht anzugeben. Ein drittes Kind starb im Alter von zwei Jahren, es soll Ausschlüge an Hals und Geschwüre am Arme gehabt haben, die sich im Anschluss an das Impfen entwickelt hätten. Die gestorbenen Kinder sind das erste, dritte und sechste.

Der älteste lebende Bruder, Julius P., Schuhmacher, 31 Jahre alt, ist in der Jugend einmal überfahren worden. Der Wagen ging über den Leib, Patient war 14 Tage verhindert die Schule zu besuchen, eine andere Krankheit ist ihm nicht Erinnerungswürdig, vor Allem hat er nie an Krämpfen gelitten. Er hat früher ausgezeichnet gesehen und war zum Militär ausgehoben, und nur als Ueberzähliger kam er nicht zur Einziehung. In seinem 26. Jahre merkte er, als er wieder einmal schiessen wollte, dass er mit dem rechten Auge verschleiert sah. Es veranlasste ihn dies einen

Augenarzt zu fragen, der ihm sagte, dass er sich wohl einmal werde einer Operation unterziehen müssen. In dem nächsten halben Jahre nahm die Trübung so zu, dass sich das Auge vollständig verdunkelte. Patient liess sich das Auge operiren.

Damals schon sollen sich auf dem linken Auge auch leichte Störungen entwickelt haben, doch hat er nach der Operation, obschon er eine Starbrille besass, mit der er gut sehen konnte, noch ein halbes Jahr lang mit linkem Auge gearbeitet. In dieser Zeit aber war die Trübung soweit vorgeschritten, dass er dieses Auge nicht mehr zur Arbeit verwenden konnte, und zur Starbrille greifen musste. Als Patient in meine Behandlung kam, war dieses Auge seit zwei Jahren vollständig verdunkelt.

Der jüngste noch lebende Bruder ist jetzt 23 Jahr alt, von Beruf Schneider, war in der Jugend nie krank, und hatte immer ganz besonders gute Augen. In der Fortbildungsschule ist er darauf geprüft worden, und hatte er das beste Sehvermögen von allen seinen Mitschülern, er war bei der militärischen Musterung wegen allgemeiner Körperschwäche um ein Jahr zurückgestellt worden. Im Laufe dieses Jahres merkte er, dass sein rechtes Auge schlechter wurde, und er kam desshalb im September desselben Jahres in meine Sprechstunde mit der bestimmten Angabe, dass sich das rechte Auge seit acht Tagen etwas getrübt habe. Bei der Untersuchung fanden sich zarte Trübungen in der Linse innerhalb des Pupillargebiets. Das andere Auge war vollständig klar. Dem Patienten wurde anfangs gesagt, dass diese Trübungen mit Wahrscheinlichkeit schon älteren Datums seien, und er sie nur jetzt erst deutlich empfunden habe. Dies sei umso wahrscheinlicher, als auch sein Bruder, den ich damals noch nicht kannte, nach seinen Angaben an angeborenem Star litt.

In dieser Auffassung sollte ich aber bald anders belehrt werden, da diese Trübungen in wenig Wochen rasch zunahmen und die nunmehr genauere Erhebung der Anamnese über seinen Bruder mich bald belehrte, dass es sich auch dort nicht um einen angeborenen Star gehandelt habe. Innerhalb zweier Monate war bei meinem Patienten die ganze Linse in eine gleichmässig graue Masse verwandelt. In diesem Stadium wurde zur Operation geschritten, die ausserordentlich leicht war, da die ganze Linse aus einem grauen Brei bestand. In der Zeit meiner Beobachtung begann aber auch die Linse des anderen Auges sich rasch zu trüben, und in wenig Wochen nach der Operation des ersten Auges konnte auch das zweite operirt werden. Patient behielt vollständig runde Pupillen, erreichte mit entsprechenden Gläsern volle Sehschärfe, er arbeitet wieder als Schneider und kann dasselbe leisten, wie seine Mitarbeiter.

Nachdem ich diesen Patienten operirt, kam auch der ältere Bruder, dessen Krankengeschichte ich oben gegeben, in meine Behandlung, um sich sein zweites Auge operiren zu lassen. Es zeigte sich bei ihm genau dieselbe Starform, wie bei seinem Bruder.

Der dritte Bruder, Josef, 26 Jahre alt, soll im Anschluss an das Impfen Drüsen am Hals und Verschwärungen an den Fusszehen gehabt haben. Im Alter von vier Jahren war er schon augenleidend. Er hat damals längere Zeit die Augen verbunden gehabt. Nach dieser Erkrankung hat er wieder ganz leidlich gesehen, und in der Schule die erste Klasse erreicht, obgleich er während der Schulzeit sehr oft krank war und immer an Drüsen und dergl. litt. Als er die Schule absolvirt, hat er zu Hause bis zu seinem achtzehnten Jahre die Wirthschaft der Eltern geführt. Dann ist er in kurzer Zeit, ohne dass äusserlich eine Entzündung wahrnehmbar war, vollständig erblindet.

Der eine Bruder hat, nachdem er operirt war, seine Heimath wieder einmal aufgesucht, und ich hatte ihn gebeten, die Augen dieses dritten Bruders sich einmal genauer anzusehen. Er berichtet mir, dass bei seinem Bruder genau so, wie es bei ihm war, die Pupille in einen grauen, runden Fleck verwandelt wäre, und dass er nur noch Tag und Nacht und die Fenster im Zimmer erkennen könnte. Nach diesen Angaben ist es im höchsten Grade wahrscheinlich, dass dieser Bruder, der früher viel an scrophulöser Augenentzündung gelitten, in seinem achtzehnten Jahre ohne äusserlich merkbare Entzündung auf dieselbe Weise wie seine Brüder an Star erblindet ist.

Gehört es schon zu den grossen Seltenheiten, dass um das zwanzigste Jahr Jemand ohne nachweisbare Ursachen auf beiden Seiten an Star erblindet, so gehört es sicher zu den grössten Seltenheiten, dass alle drei Glieder einer Familie, welche dieses Alter erreichen, an einer Starform erblinden, welche in wenigen Monaten zur vollständigen Trübung der Linse führt.

Bei den beiden von mir operirten Patienten konnte, trotz vielfacher Untersuchungen, weder Zucker noch Eiweiss im Urin, noch irgend ein anderes Allgemeinleiden aufgefunden werden, welches mit dem Starleiden in Beziehung gebracht werden könnte. Auch im Augeninnern lässt sich jetzt, wo das Auge leicht zu spiegeln, keine Veränderung nachweisen, die für Entstehung des Stars verantwortlich gemacht werden könnte. Da die Brüder zur Zeit der Entwicklung des Stars räumlich weit getrennt lebten, so ist auch ausgeschlossen, dass durch irgend eine gemeinsame Schädigung, wie beispielsweise durch Naphtalin die Störung erzeugt ist, und wir müssen annehmen, dass eine angeborene Disposition zu einer frühzeitigen Starbildung in der Familie vorhanden war, zumal schon der Vater, der im vierzigsten Jahr verstarb, augenscheinlich mehrere Jahre — also auch an vorzeitigem Star litt.

III. Ueber die Wirkung der Röntgenstrahlen auf das Auge und die Haut.

Vorläufige Mittheilung von Dr. H. Chalupecký,
em. Assistent an der böhm. ocul. Klinik des Prof. Dr. Schöbl.

(Schluss.)

Der 4. Punkt — die Wirkung der Röntgenstrahlen auf das Auge überhaupt — gelang uns ziemlich aufzuklären; freilich wurden die Versuche bis jetzt nur an einem Thier gemacht und es wird nothwendig sein, sie zu wiederholen und vielleicht auch zu modificiren. Das Experimentiren war einfach: Das Versuchsthier, ein kleines, röthliches Kaninchen, wurde in einen Blechkasten gesetzt, und zwar so, dass nur der Kopf herausragte, ohne dem Thier einen Druck oder andere Unannehmlichkeit zu verursachen, so dass es bis 2 stündige Sitzungen ruhig aushielt. Die Röntgen'sche Fokuslampe wurde neben der rechten Gesichtshälfte des Thieres in einer Entfernung von 6 bis 10 cm aufgestellt, so dass die elektrische Entladung zwischen beiden abgeschlossen war; gleich im Anfang will ich bemerken, dass die Temperatur in der Nähe der Lampe gar nicht erhöht war, und dass erst nach 2 stündiger Arbeit sich das Glas ganz mässig erwärmte. Der Strom wurde aus einer aus 10 Elementen bestehenden Batterie geführt, seine Kraft schwankte zwischen 12 bis 16 Ampères und selbst etwas darüber; auf dem benützten Rumkorff waren 20 km Draht aufgerollt, die elektrischen Funken übersprangen mehr als 20 cm. Die Wirkung der Lampe war mit einem Schirm, imprägnirt mit Baryumplatincyanoür, erprobt: Knochen einer Hand und selbst der Schädel des durchleuchteten Kopfes unseres Versuchskaninchens waren deutlich zu unterscheiden. Die Exposition dauerte $\frac{3}{4}$ bis 2 Stunden, manchmal täglich, oder auch jeden 2. Tag. Mit dem Versuche wurde am 5. Mai d. J. begonnen und bis zum 14. Mai war nur eine leichte Verengerung der Pupille eingetreten, und hie und da eine wässerige Secretion der Bindehaut. Denselben Tag, und noch deutlicher in den folgenden Tagen trat nach einer im ganzen 13 stündigen Exposition eine besondere Nässe der Haut auf, ausgehend vom rechten Mundwinkel bis zum Nasenloch, sich undeutlicher bis zum rechten Augenwinkel ausbreitend. Zu gleicher Zeit entwickelten sich Anzeichen einer rechtsseitigen Entzündung der Bindehaut des Bulbus, Hyperämie und Anschwellen der Bindehaut der Augenlider, verbunden mit Verengung der Pupille. Da diese Verengung andauerte und die Besorgniss vorlag, dass die Strahlen vielleicht ungenügend in das Innere des Auges eindringen, wurde eine 1 procent. Atropinlösung eingetropft, nach welcher die Pupille sich wieder mässig erweiterte, ohne aber dass eine richtige Mydriase eingetreten wäre. Den 20./V. grössere Secretion, die Augenlider verklebt, die Ränder derselben geröthet und angeschwollen, an der Hornhaut kleben

einzelne Flocken des Secretes; die Pupille ist trotz des Atropins verengt und in senkrechter Richtung verlängert.

Die Haut der Augenlider ist auf einen $\frac{1}{2}$ cm rings um die ganze Augenspalte vollkommen haarlos, bei dem inneren Augenwinkel ist die kahle Stelle 1 cm gross, auf der Oberlippe sind Haare fest verklebt und lassen sich leicht büschelweise ausreissen, ohne dem Thiere im Geringsten wehe zu thun; die Haut nässt an diesen Stellen. Am Auge ist derselbe Befund, nur besteht eine grössere Lichtscheu und ein krankhaftes Schliessen der Augenspalte. Aus diesem Grunde wurde beim Experimentiren ein Federélevateur benützt. — In den folgenden Tagen wird das Ausfallen der Haare immer stärker, deren Ausreissen in ganzen Büscheln geht sehr leicht, die Entzündung der Bindehaut dauert fort. — Am 29./V. haben sich die kahlen Stellen über die ganze rechte Gesichtsseite, und zwar regelmässig vom Mund angefangen, über das Auge bis zum Ohr erweitert, scharf, beinahe durch einen geraden Strich am Schädel und an der untern Kinnlade begrenzt; die Haut ist mit einer dünnen, leicht abschälbaren Kruste bedeckt, unter derselben ein geringes Bluten. Die Augenlider sind stark geschwollen und verklebt, und beim gewaltsamen Oeffnen derselben entquillt ihnen eine grosse Menge flüssigen, muco-purulenten Secretes. Die Bindehaut ist chemotisch, die Hornhaut ein wenig matt, die Pupille verengt, das Bild des inneren Auges ist normal. Den 31./V. ist das Secret rahmartig, die Oberfläche der Hornhaut uneben, wie gestichelt, und diffus, am stärksten im oberen äusseren Quadrant, getrübt. Die Pupille ist verengt, das Bild des Hintergrundes undeutlich. Das Ausfallen der Haare schreitet fort, so dass die ganze Hälfte des Kopfes bereits kahl ist. — In den folgenden Sitzungen entstand eine vollkommene Trübung der Hornhaut bis in ihre tiefsten Schichten, von so mattweissgrauer Färbung, das von einem Durchleuchten keine Rede mehr sein konnte. Die Menge des aus dem Auge fliessenden Secretes verminderte sich, dagegen sind die fibrinösen Pseudomembranen stets reichlich, und haften stark an der Bindehaut; die ganze Augenspalte, wie von den Winkeln als auch von der Uebergangsfalte, verkleinert sich langsam, aber deutlich — es bildet sich Symblepharon. — Das ganze Bild hat eine auffallende Aehnlichkeit mit einem starken Verbranntsein der Binde- und Hornhaut, nach Gutdünken des Herrn Prof. SCHÖBL, der das Thier gütigst untersuchte, am auffallendsten mit den Veränderungen nach einer Aetzung mit stark expansirten Ammoniakdämpfen (welche er Gelegenheit hatte, im Laboratorium eines Chemikers zu beobachten).

Im Ganzen war bis jetzt eine 24stündige Exposition in 18 Sitzungen. Während der ganzen Zeit und auch jetzt ist das linke Auge und auch die Haut der linken Gesichtshälfte vollkommen normal. In den letzten Tagen (geschrieben am 16. Juni) wurde beobachtet, dass die Nässe und das Ausfallen der Haare auf den Schädel und Hals fortschreitet; die Krusten

auf der kahlen Haut sind jetzt dicker als anfangs, schälen sich schwer ab und hinterlassen die Haut mässig blutend. Der Bindehautsack des rechten Auges füllt sich fortwährend mit einem an plastischen Elementen reichen Secret, die Augenspalte wird immer kleiner, die Hornhaut ist vollkommen grauweis getrübt. Das Gesamtbefinden des Thieres ist gut.

Durch unser Experiment, bisher freilich mit sehr beschränktem Material, wurde Punkt 4 unserer Arbeit erklärt, und bewiesen, dass die Wirkung der Röntgenstrahlen auf das Auge eine sehr heftige und verderbliche ist; sie greift hauptsächlich die vorderen Partien des Auges, Binde- und Hornhaut an, weniger die Iris. Ueber den Stand der hinteren Hälfte des Bulbus wird uns erst die mikroskopische Untersuchung belehren. Im Ganzen ähnelt die Wirkung am meisten der Aetzung mit chemischen Reizmitteln, was sich mit jener Beobachtung deckt, welche den Röntgenstrahlen eine grosse chemische Kraft vindicirt.

Zu gleicher Zeit trachtete ich als Nebenversuch die anderen Programmpunkte, welche bereits in der Arbeit von **BRANDES-DORN** durchstudirt waren, zu erklären. Und da bemerke ich gleich im vorhinein, dass ich das Fluoresciren der Linse oder Hornhaut ebensowenig als die genannten Autoren beweisen konnte, trotzdem ich behufs Controle einige Herren aufgefordert habe, die mit mir zugleich bei völliger Finsterniss und bei durch eine Metallplatte verdeckten Röntgenlampe, die exstirpierte Linse und Hornhaut, von Röntgenstrahlen beleuchtet, untersucht haben. — Anders verhält es sich mit dem zweiten Theil der Experimente, das heisst der Ansicht von der Durchdringlichkeit der Linse für Röntgenstrahlen.

Gegen die Behauptung **DARIEUX** und **DE ROCHAS**, dass die Röntgenstrahlen deshalb unsichtbar sind, weil sie von allen Medien die Linse am meisten absorbiert, führen **BRANDES** und **DORN** folgende Beobachtungen an:

1) Das aphakische Mädchen hatte beim Experimentiren mit Röntgenstrahlen ein Lichtgefühl; doch die normalen Beobachter empfanden es gleichfalls. Bloss einer von ihnen, auch auf einem Auge aphakisch, hatte auf demselben Auge das Lichtgefühl intensiver. Das spricht eher für eine, wenigstens theilweise, Undurchdringlichkeit der Linse; übrigens handelt es sich hier um schwer zu controlirende subjektive Daten. Wir wissen aus der Analogie der ultravioletten Strahlen weiter, dass auch diese durch das normale Auge — nach Verdecken des übrigen Spektrums — als eine schwache Lavendelfarbe percipirt werden, trotzdem sie die Linse absorbiert; ein aphakisches Individuum, wie **WIDMARK** anführt (l. c. Artikel III) gab die Grenzen der Lavendelfarbe undeutlich an, manochmal näher, oder auch weiter vom Ende des Spektrums. Wieder eine subjective Angabe.

2) Das Lichtgefühl bei Röntgenstrahlen erschien bei allen auf der Peripherie des Gesichtsfeldes — ist dies nicht vielleicht gerade durch die Undurchdringlichkeit der centralen, also der mächtigsten Partien der Linse

begründet? Auch entstand kein Lichtgefühl, wenn vor das Auge eine Bleiplatte mit einer kleinen Oeffnung (2 mm) in der Mitte gestellt wurde: hier fielen die Röntgenstrahlen gerade wieder auf das Centrum der Linse; wurde die Oeffnung erweitert (auf 4 mm), so dass die Strahlen durch periphere Theile der Linse durchdringen konnten, so entstand erst dann das Lichtgefühl.

3) Photographische Aufnahmen mittelst Röntgenstrahlen machten wir ebenfalls, und zwar so, dass auf eine in schwarzes Papier sorgfältig eingehüllte Platte die Linse, der ganze Bulbus und endlich die abgeschnittene Hornhaut (aus dem ganz frischen Auge eines Schweines) gelegt wurden; und da stellte es sich heraus, dass der Schatten der Linse beinahe ebenso intensiv war als der des ganzen Auges, der Schatten der Hornhaut dagegen bedeutend schwächer. (Auf kurz — 7 Minuten — exponirten Platten beinahe unsichtbar.)

Aus diesen Resultaten schliesse ich, dass man berechtigt ist, anzunehmen, die Linse absorbire Röntgenstrahlen bis zu einem gewissen Maasse; vielleicht ebensoviel, oder etwas weniger als der Glaskörper, aus welchem Grunde es auch nicht gelang, ihren Schatten von dem des Glaskörpers zu unterscheiden. Natürlich darf man die Linse auch nicht als ganz undurchdringlich betrachten, — der Schatten eines Geldstückes z. B. ist weit intensiver. — Ob die Röntgenstrahlen in anderen Augenmedien, Horn- und Bindehaut ausgeschlossen, Veränderungen verursachen, kann zur Zeit noch nicht konstatiert werden.

Wir gelangten also vorläufig zu folgenden Resultaten:

I. Zu den verwandten Eigenschaften zwischen Röntgenstrahlen und Ultraviolettstrahlen ist eine neue und sehr wichtige anzuführen, und zwar die Reizung der vorderen Augenmedien.

II. Röntgenstrahlen sind nicht so harmlos, wie von einigen Seiten (SABRAZES, RIVIERE) behauptet wurde; im Gegentheil ihre Wirkung wie auf das Auge, als auch auf die Haut ist eine sehr intensive und schädliche. Die Folgen erscheinen nicht gleich, sind aber dann um so langwieriger, die Cumulation ist also nicht zu leugnen.

III. Röntgenstrahlen werden von den Augenmedien absorbiert, und zwar wie von Linse und Glaskörper, so auch in etwas geringerem Maasse von der Hornhaut.

IV. Die Wirkung der Röntgenstrahlen auf die hinteren Partien des Auges ist noch nicht bekannt.

V. Die Fluorescens, welche WIDMARK bei Ultraviolettstrahlen für einen gewissen Schutz für das Gewebe gegen den vernichtenden Einfluss der Strahlen angesehen, wurde bei Röntgenstrahlen nicht beobachtet.

VI. Die Wirkung der Röntgenstrahlen ist nach allem chemischer Natur, und sekundär vielleicht trophoneurotisch.

Zum Schlusse möge mir gestattet sein, meinen wiederholten Dank dem Herrn Prof. STROUBAL für seine liebenswürdige Mitwirkung, sowie seinem Assistenten Herrn VYKRUTA, auszusprechen. Zuletzt noch meinen Dank dem Freund WILHELM SCHÖBL für seine Betheiligung an photographischen Arbeiten.

Klinische Beobachtungen.

I. Angeborener grauer Star als Familienübel.

Unter obigem Titel hat Herr College O. Purtscher eine interessante Mittheilung im Juliheft des Centralbl. f. pr. A. veröffentlicht: das vierte, siebente und elfte Kind gesunder Eltern zeigten angeborenen Voll-Star, das vierte war in Wien unglücklich, das siebente von Purtscher glücklich operirt, das elfte starb früh.

Auch ich habe ähnliche Beobachtungen gemacht, jedoch im Ganzen nur selten.

1. Am 15./VI. 1874 gelangte bei mir zur Aufnahme die 4 monatliche Lina L. aus Berlin mit angeborenem Vollstar beider Augen nebst zarter Kapseltrübung hinter dem vorderen Scheitel. Das Kind folgt nicht dem Licht. Trotzdem scheint keine ernste Complication vorzuliegen. Beide Eltern gesund.

Discission erst auf dem rechten, dann auf dem linken Auge.

Ehe die Resorption vollendet war, starb das Kind an Dysenterie am 13./VIII. 1879. — Das danach geborene Kind wurde mir schon im Alter von 8 Tagen vorgestellt und zeigte beiderseits Vollstar, und zwar Milchstar. Merkwürdig ausgiebige Erweiterung der Pupille durch Atropin-Einträufelung bei einem so jungen Kinde. 9 Wochen alt, wurde es zur Operation gebracht. Jetzt ist nach Atropin-Einträufelung schon der Beginn der spontanen Aufsaugung sichtbar: auf dem linken Auge schläfen-, auf dem rechten nasenwärts erscheint ein dunkler Halbmond zwischen Pupillarrand und trüber Linsenmasse, der zwar weisse Punkte und Striche bei seitlicher Beleuchtung zeigt, aber mit dem Augenspiegel durchleuchtbar erscheint.

Discission auf jedem Auge (November 1876 und März 1877) führt zu dem erwünschten Ziele guter Sehkraft. Aber, wenn ich mich recht besinne, ist auch dieses Kind in zartem Lebensalter gestorben.

Natürlich ist es nicht bloss der Vollstar, der angeboren bei mehreren Mitgliedern derselben Familie beobachtet wird.

2. Am 3./V. 1897 gelangte die 6 monatliche Erna R. zur Aufnahme. Die Eltern sind blutsverwandt (Cousin und Cousine), haben aber gesunde Augen. Ihre beiden Kinder kamen zur Welt mit zu kleinen Augen, die Linsentrübung zeigten.

Das erste Kind, Curt R., wurde im Alter von 6 Monaten in einer andern Anstalt beiderseits operirt und zeigt jetzt, 1½ Jahr alt, beiderseits Schrumpfung des Auges (nach Vereiterung).

8./VI. 1897 ist das Kind, nach Angabe der Eltern, an Diphtherie verstorben.

Erna R. zeigt beiderseits eine Hornhautbreite von nur 8 mm¹, sowie eine Linsentrübung innerhalb der nicht durch Atropin zu erweiternden Pupille. Wegen der zu engen Lidspalte kann nicht nach oben, sondern nur nasenwärts die Pupillenbildung verrichtet werden. Rechts 4./V. 1897; links 15./V. 1897: beide Mal regelmässig, unter Chloroform-Betäubung. (Das erste Mal wurde 2 g, das zweite Mal 1½ g Chloroform verbraucht.) Die Peripherie der Linse ist durchsichtig, die Colobome zierlich, die Sehkraft gut. (Ganz genau lässt sich die Form der umschriebenen Linsentrübung noch nicht feststellen.)

3. Ueber Schichtstar bei den beiden Kindern einer Familie, bei der Mutter und bei deren Mutter habe ich bereits im Centralbl. f. pr. A. 1893, S. 227 berichtet.

4. Anders ist der Fall, dass nicht die Linsentrübung, sondern die Anlage dazu mehreren Mitgliedern derselben Familie angeboren wird. Von den vier Kindern eines im 30. Jahr starblind gewordenen Mannes wurden drei in dem frühen Alter von 28 Jahren gleichfalls starblind. Alle sind gesund und kräftig, alle sind erfolgreich operirt worden, von drei verschiedenen Aerzten. Vgl. meine Mittheilung in der Deutschen Z. f. pr. M. 1874, woselbst ich die ähnliche Beobachtung von Mackenzie (Traité etc. IV Edit. II. 360) und von Arlt (Lehrbuch II. 291) angeführt habe. Hierher gehört auch die Mittheilung von Schanz (S. 264).

5. Endlich kommt der Fall vor, dass in einer noch dazu langlebigen Familie alle Geschwister etwa im Alter von 70 bis 80 Jahren starblind werden.

J. Hirschberg.

II. Ein Fall von schädlicher Wirkung des Holocaïn.

Mitgetheilt von Dr. Emil Bock, Primararzt in Laibach.

Nach 17 Fällen, in welchen ich Holocaïn zur Aufhebung der Empfindlichkeit des Augapfels verwendet hatte (bei Entfernung von Fremdkörpern der Hornhaut, Ausschneidung der Regenbogenhaut, Zerschneidung des Stares und Ausziehung des Stares), ohne eine üble Wirkung zu beobachten, zeigte das genannte Mittel beim 18. Fall eine sehr unangenehme Nebenwirkung. Ich benutzte immer eine 1 proc. Lösung von Holocaïn, verbrauchte aber zur Erzeugung vollkommener Empfindungslosigkeit im Gegensatz zu den bisher vorliegenden Mittheilungen bis zu 5 g dieser Lösung, wovon freilich ein Theil durch das Kneifen der Kranken wieder herausgepresst wurde.

Der Fall, welchen ich hiermit zu veröffentlichen mir erlaube, ist folgender:

A. M., 71 Jahre alt, Bäuerin, wurde am 6. Mai 1897 in's Spital aufgenommen. Sie ist gut genährt, rüstig. Die Bindehaut der Lider beider Augen gleichmässig geröthet, sammetartig, in geringem Maasse verdickt, Absonderung reichlich, schmierig, rahmartig. Die Bindehaut der Augäpfel blass, schlaff. Am rechten Auge ein nasenseitiges, fleischiges, kleines Flügelfell und hintere Synechien. Beiderseits nach oben zarte Greisentrübung der Hornhaut und unreifer Altersstar, normale Spannung, gute Lichtempfindung. In beiden Thränsäcken nichts Krankhaftes nachweisbar.

¹ Angeborene Kleinheit des Auges ist eine wichtige, nicht allzu seltene Complication des angeborenen Stares. Ist der letztere geschrumpft zu einem härteren, dicken Häutchen und mit dem Pupillenrand verwachsen; so liefert die Zerschneidung des Häutchens mitsammt des Sphincter (mittels der kleinen Scheere) einen sehr guten Erfolg.

Ich pinselte mit 2proc. Lösung von Höllenstein, worauf die Absonderung dünnflüssiger wurde; dann wurde durch einige Tage Bismuthum subgallicum eingestäubt, worauf sich die Absonderung wesentlich verminderte. Am 18. Mai machte ich beiderseits Iridectomy nach oben nach vorangegangener Einträufelung von Cocain. Nach der Operation legte ich keinen Verband an aus Sorge vor Steigerung der Absonderung, sondern nur das Schutzgitter aus Draht. Der Verlauf war bis zum 26. Mai ein normaler, an welchem Tage ohne Grund die Absonderung wieder eine viel reichlichere war, die Lider des rechten Auges waren in geringem Grade geschwollen, die junge Narbe in der Hornhaut dieses Auges ist grau, breit, am Rande der Hornhaut bemerkt man zahlreiche grau-belegte, kleine, oberflächliche Gewebsverluste. Die Kranke klagt über Schmerzen im rechten Auge. Auf Anwendung von Höllenstein und Scopolamin war am 30. Mai die Absonderung wie früher, die Hornhautgeschwüre waren gereinigt, und am 10. Juni war der Zustand wie am 18. Mai. Trotzdem die Bindehaut beider Augen immer behandelt wurde, so veränderte sie sich in ihrem gerötheten, schlaffen und sammetartigen Aussehen nicht, nur die Absonderung konnte innerhalb günstigerer Grenzen erhalten werden, so dass ich am 30. Juni zur Star-auszienung am linken Auge schreiten wollte, wo mittlerweile die perlmutterglänzende Rindenschicht eine gleichmässige graue Farbe angenommen hatte. Es wurde Holocain eingetäufelt in derselben Weise und mit demselben Erfolge, wie in den früheren Fällen. Die Spannung des Auges war normal, die Pupille wie vor der Einträufelung. Dagegen war die Bindehaut des Augapfels stark geröthet, unverschiebbar, trocken, matt, in ihrer unteren Hälfte mehrfach gefaltet, die Richtung der Falten war eine unregelmässige, die Oberfläche war hellgrau, das Gewebe sah aus wie ein kurze Zeit in starkem Weingeist gelegenes. Auf den Kämme der Falten hatte die Bindehaut geradezu asbestartiges Aussehen. Die Hornhaut gestichelt, rauchig trübe, am Rande eine ringförmig geschlossene, ganz schmale dichte graue Trübung. Bindehaut der Lider unverändert. Absonderung Null. Die Kranke klagt über starken Schmerz. Ich operirte natürlich nicht und legte einen Schutzverband an. Eine halbe Stunde später fand ich: Bindehaut der Lider wie früher, die untere Uebergangsfalte feucht. Bindehaut des Augapfels noch unverändert, Hornhaut aber schon glänzend, die Trübung derselben viel geringer bis auf die gleichgebliebene randständige. Verband.

Am 1. Juli: die Bindehaut des Augapfels stark geröthet, feucht, den Falten des Vortages entsprechend sieht man schmutzig graugelbe Streifen in der Ebene der übrigen Bindehaut. Streift man hier mit Gaze darüber, so erweisen sich jene als oberflächliche, mit Gewebstrümmern und Schleim bedeckte Gewebsverluste. Die Hornhaut ist glänzend, durchsichtig, am Rande derselben zahlreiche oberflächliche Geschwürchen. Absonderung nicht wesentlich vermehrt. Die Kranke klagt über heftige Schmerzen. Weglassen des Verbandes, Scopolamin, Jodoform.

3. Juli: Zustand unverändert. Geringe Schwellung des Oberlides.

6. Juli: Die Menge der Absonderung wird grösser. Pinseln mit 1proc. Lösung von Höllenstein.

10. Juli: Zustand wie am 18. Mai, aber die Absonderung noch reichlich eitrig-schleimig.

Ueber den weiteren Verlauf kann ich nicht berichten, weil die Kranke wegen eines Todesfalles in der Familie das Spital verlassen musste.

Die oben beschriebenen Veränderungen am Augapfel nach der Einträufelung von Holocain spielten sich unter dem Bilde der oberflächlichen Vertracknung mit nachträglicher rascher Abstossung und Geschwürsbildung ab. Die Ein-

wirkung erstreckte sich aber in den ersten Stunden auch in die Tiefe des Gewebes der Bindehaut des Augapfels, denn diese wurde nicht nur trocken, sondern auch in starre Falten gelegt, unverschiebbar. Die Saftigkeit des Gewebes stellte sich wieder bald her, die vertrocknete Oberfläche aber stieß sich ab, und es kam zur Bildung von oberflächlichen Gewebsverlusten, deren Heilung eine Woche beanspruchten; dagegen wurde die Bindehaut viel schlaffer als früher und die Absonderung wurde reichlicher. Man muss aber berücksichtigen, dass in dem vorliegenden Falle, wo Holocaïn auf die Epithelien der Bindehaut und Hornhaut so verderblich einwirkte, dieselben durch die lange Bindehauterkrankung schon sehr hergenommen waren. Der beschriebene Fall deutet darauf hin, dass die Wirkung des Holocaïn wohl auf einer Beeinflussung des Zellleibes der Epithelien beruht.

III. Beseitigung glaucomatöser Prodromalerscheinungen durch Convexgläser.

Von Dr. M. Peter in Bremerhaven.

Am 17. April d. J. kam ein 52jähriger, sonst völlig gesunder Mann in meine Sprechstunde mit Klagen über periodische Obscurationen des linken Auges. In Zwischenräumen von einigen Wochen, in der letzten Zeit noch öfters, stellten sich dumpfe Schmerzen über dem linken Auge, Verdunkelung des Gesichtsfeldes, Nebel- und Regenbogenfarbensehen ein, welche von einer leichten Rötung und Druckempfindlichkeit dieses Auges begleitet waren, auch das rechte Auge pflegte dann „empfindlicher“ als sonst zu sein. Die Anfälle, welche bereits seit etwa einem Jahre bestanden, dauerten stets mehrere Stunden bis zu zwei Tagen, in der anfallsfreien Zeit waren keinerlei Beschwerden oder Sehstörungen vorhanden, welche auch zur Zeit der Consultation fehlten. Eine Brille hatte derselbe nie getragen.

Die Untersuchung ergab beiderseits abnorm flache Vorderkammern, Pupillen von normaler Weite, keine Ciliarinjection, harte Bulbi, jedoch ohne ausgesprochene Druckssteigerung. Beide Augen zeigten centrale Hornhautflecke, der Augenhintergrund war bis auf einige spärliche alte chorioiditische Pigmentflecke in der unteren Aequatorgegend des linken Auges durchaus normal, keine Spur von Sehnervenexcavation; freies Gesichtsfeld, die Sehschärfe ohne Gläser beiderseits = $\frac{6}{32}$. R, + 4,0 D, S = $\frac{6}{12}$, L, + 4,5 D, S = $\frac{6}{12}$. Beiderseits + 6,0 D Jäger Nr. IV in 15—45 cm fließend.

Die Herabsetzung der Sehschärfe erklärte sich hinreichend aus dem Sitze und dem Sättigungsgrade der Hornhautflecken.

Die Ordination bestand in Folgendem: R + 4,0, L + 4,5 zum ständigen Tragen, ferner beiderseits + 6,0 für die Naharbeit.

Ausserdem wurde dem Patienten, der sich — er ist Friseur auf einem Schnelldampfer — nur alle 4 Wochen vorstellen konnte, eine 2% Pilocarpinlösung verordnet, welche er in das von einem etwaigen neuen Anfall betroffene Auge einträufeln sollte. Alle 4 Wochen sollte er sich wieder zeigen.

Dieser Einträufelungen hat es jedoch nicht bedurft, da die Anfälle seit dem Gebrauche der Gläser — also seit $\frac{1}{4}$ Jahre — völlig verschwunden sind. —

Wir haben es hier mit einem Falle zu thun, der die Abhängigkeit glaucomatöser Erscheinungen von Accommodations-Überanstregungen zur Evidenz

erweist, denn einmal zeigte das stärker übersichtige Auge auch die heftigeren Anfälle, sodann wurden die letzteren trotz jahrelangen Bestehens lediglich durch den Gebrauch der passenden Convexbrille dauernd abgeschnitten. Sicher würden die Anfälle, welche bisher über das Stadium prodromorum noch nicht hinausgegangen waren, in Bälde das Krankheitsbild des Glaucoma evolutum geboten haben, da dieselben in der letzten Zeit vor der ersten Consultation an Intensität und Häufigkeit erheblich zugenommen hatten. Ferner lehrt auch dieser Fall, dass der rechtzeitigen Verordnung passender Convexgläser zuweilen ein hoher prophylaktischer Werth — zur Verhütung des Glaucoms — innewohnt.

Referate, Uebersetzungen, Auszüge.

- 1) *Renversement temporaire de la cornée pour opérer à ciel ouvert sur l'iris et la capsule de cristallin* (1), par le prof. Gayet (Lyon). (La clinique ophtalmologique. 1897. 10 Juillet.)

Bei Operationen am Boden der vorderen Kammer lag es nahe, einen Hornhautlappen zu heben, um auf dem sonst von ihm bedeckten Gebiete frei arbeiten zu können, doch scheute man davor zurück, da man Vorfall des Augeninhalts durch die klaffende Oeffnung und Schädigung der Hornhaut fürchtete.

Verf. stellte Versuche an, die ihm die Grundlosigkeit dieser Furcht bewiesen.

Er construirte zu diesem Zwecke eine Pincette, deren ungerieftes Fass-Stück im ganzen der Form der Cornea angepasst wurde und an den Ecken mit 2 kleinen Spitzen die gefasste Hornhaut fixirte. Mit dieser bog er bei 40 Pat. zuerst unter allgemeiner, später unter örtlicher (Cocain-)Betäubung die Hornhaut zurück. Auf 15 Operationen kam 1 Glaskörpervorfall, wenig genug gegenüber der Schwierigkeit der dabei ausgeführten Operationen, dabei entstand weder sogleich noch später eine Schädigung des Auges. Der Lappen legte sich stets gut an, vernarbte regelmässig nur Astigmatismus verursachend; die Biegungsstelle blieb stets ungeschädigt.

Ueber die Grösse des Lappens, den man umklappen darf, stellt Verf. Versuche an, er glaubt, dass der Lappen ungestraft $\frac{2}{3}$ der Cornea enthalten darf.

Der Vortheil des Vorgehens würde in sicherer Ausführung sonst sehr erschwelter Operationen in schwierigen Fällen bestehen.

(Das vom Verf. hier eingehend geschilderte Verfahren, durch Hebung eines Hornhautlappens das Operationsfeld übersichtlich zu machen, hat übrigens J. Jacobssohn zur Ausführung seiner „Extraction mit der Kapsel“ schon 1889 im Maiheft des Centralbl. f. prakt. Augenheilk. S. 132 angegeben; nur dass J. Jacobssohn nicht so ausgiebig vorging und eine Pincette zum Umklappen der Hornhaut nicht anwandte.)

Spiro.

- 2) *Beiderseitige Hemianopsie mit Erhaltung eines kleinen centralen Gesichtsfeldes*, von Dr. Theodor Ballaban, Augenarzt in Lemberg.

Verf. beobachtete eine 45jähr. Dame, die plötzlich unter leichten cerebralen Erscheinungen völlig erblindete, nachdem sie ein Jahr vorher von einer rechtsseitigen Hemianopsie mit geringen Orientierungsstörungen befallen war. Die Hemianopsie war bestehen geblieben, während das Orientungsvermögen zurück-

gekehrt war. Bei der frischen Erblindung fand Verf. die Pupillenreaction und den ophthalmoskopischen Befund normal. Nach einigen Tagen stellte sich etwas Sehvermögen in einem sehr kleinen centralen Gesichtsfelde wieder ein und wuchs nach 6 Wochen bis auf $\frac{1}{2}$.

Die Farbenempfindung blieb hochgradig herabgesetzt, es bestanden Störungen des Orientierungsvermögens und in der sensoriellen Sphäre, die durch den Befund am Sehorgane nicht genügend erklärt wurden.

Bis zu dem Tode der Dame, der nach 3 Jahren erfolgte, traten wesentliche Veränderungen nicht weiter ein. Die Todesursache blieb unbekannt, eine Section konnte aus äusseren Gründen nicht erfolgen.

Im Anschluss daran stellt Verf. die bisher ausser seinem veröffentlichten 13 Fälle zusammen, in denen bei doppelseitiger Hemianopsie ein centrales Gesichtsfeld erhalten blieb, oder sich wieder herstellte.

Zur Aufklärung dieser interessanten Fälle macht Verf. eine Reihe theoretischer Erörterungen. Er spricht über unsere Kenntniss des Verlaufes der Sehbahnen und der corticalen Sehcentren, schliesst daran die Localisationsversuche der Ursache der Hemianopsien.

Eingehend werden die Theorien zur Erklärung des Erhaltenbleibens eines „überschüssigen Gesichtsfeldes“ bei einseitigen und doppelseitigen Hemianopsien erörtert.

Solange die Abgrenzung der Sehcentren selbst nicht genau bekannt ist, ist die Frage durch pathologisch-anatomische Untersuchungen nicht zu lösen. Klinisch wird durch einige Fälle, in denen zunächst völlige Blindheit herrschte und sich allmählich centrales Sehen herstellte, die Annahme Försters von der besseren Blutversorgung der dem schärfsten Sehen entsprechenden Rindenpartien unterstützt. Auch anatomische Untersuchungen sprechen dafür, da nachgewiesen ist, dass die Arterien der Hirnrinde keine Endarterien sind, sondern durch Anastomosen einen Collateralkreislauf ermöglichen.

Sehr erwünscht wäre es, durch neue klinische Untersuchungen mehr Klarheit in das schwierige Gebiet zu bringen.

Spiro.

Journal-Uebersicht.

I. v. Graefe's Archiv f. Ophthalmologie. XLIII. 1.

1) Ueber die Beziehungen zwischen Auge und Ohr, von Prof. Ostmann in Marburg.

Das Auge wird viel häufiger vom Ohr, als das Ohr vom Auge beeinflusst. Bei schwerer eitriger Mittelohrentzündung beobachtet man am Auge irradiirende Schmerzen, Thränen, Lichtscheu. In einem Falle von hartnäckigem Gesichtschmerz fand Moos, dass der entzündliche Process durch die Felsenbeinpyramide bis an das Ganglion Gasseri fortgeleitet war. Verf. hat Aehnliches beobachtet. Hierher gehört auch ein Fall von Blepharospasmus, welcher bei Anwesenheit eines Fremdkörpers im Ohre auftrat und nach Cocaineinträufelung in den Gehörgang schwand. Bekannt ist, dass durch Reizung der häutigen Bogengänge nystagmusartige Augenbewegungen hervorgerufen werden können. Dem entsprechend hat man bei verschiedenartigen krankhaften Processen des Labyrinths Nystagmus und Intentionszittern beobachtet und zwar stets doppelseitig. Vom Mittelohr aus ist Nystagmus experimentell noch nicht hervorgerufen worden.

Fälle, bei denen eine derartige Reflexwirkung gesehen wurde, müssen vielleicht durch Annahme abnormer Verbindungen zwischen Mittelohrnerven und Labyrinth oder Schädelhöhle erklärt werden.

Pupillenveränderungen und Lähmungen der Augenmuskeln können nicht, wie behauptet worden ist, reflectorisch vom Mittelohr aus erzeugt werden, sondern weisen auf eine die Mittelohrerkrankung complicirende Affection des Labyrinths bezw. Gehirns hin, von dem aus auf verschiedene Weise Nystagmus hervorgerufen werden kann.

Auf die Thatsachen, dass beim Hören von Tönen Lichtwahrnehmungen auftreten können und umgekehrt, sowie dass gleichzeitige Gehör- und Gesichtsempfindungen die Qualität derselben wechselweise zu beeinflussen im Stande sind, sei hier nur kurz hingewiesen. Mancherlei reflectorische Erscheinungen im Gebiete des N. facialis erklären sich leicht dadurch, dass dieser Nerv sowohl den M. stap. als auch den M. orbic. pulp. innervirt.

Dass, wie behauptet worden ist, Erkrankungen des Mittelohrs und Proc. mast. Veränderungen am Augenhintergrunde hervorrufen können, lässt Verf. nicht gelten, sondern nimmt in solchen Fällen stets eine intracraniale Complication an, deren feinere Diagnose bei unseren jetzigen Kenntnissen meistens nicht möglich ist. Schwellung des Lides scheint mit Bestimmtheit für Thrombosis cavernosa zu sprechen.

2) Beitrag zur Kenntniss der pathologischen Anatomie des Pyramidalstars mit Hornhautadhärenz, von Dr. Wilh. Haring. (Aus der Univers.-Augenklinik zu Jena.)

Verf. beschreibt ein Auge mit Pyramidalstar, dessen Entstehung mit Sicherheit auf ein perforirtes Hornhautgeschwür zurückgeführt werden konnte. Der zwischen Linse und Hornhaut verlaufende Verbindungsstrang zerfällt in einen der Linse und einen der Hornhaut angehörenden Theil. Ersterer ist ein kegelförmiges Gebilde, welches im Innern aus Kapselstarwucherungen besteht und von verdünnter, epithelfreier Linsenkapsel überzogen wird. An diese Prominenz schliesst sich nach vorne der von der Hornhaut ausgehende Theil. Derselbe besteht aus einem gefässhaltigen Bindegewebsstrange, welcher von einer dicken Schicht glashäutiger Substanz eingeschlossen wird. Die Glashaut erstreckt sich bis auf die vordere Linsenkapsel und darf als das Ausscheidungsproduct des gewucherten Endothels der Membr. Descem. angesehen werden.

3) Ueber einen Fall von infantiler Conjunctivalxerose mit Keratomalacie, von Dr. W. Schimmelpfennig. (Aus der Univers.-Augenklinik zu Jena.)

18 Monate altes, decrepides Kind, welches an Pneumonie starb. Beiderseits Xerosis conjunctivae, links zarte Trübung der unteren Hornhauthälfte, rechts perforirtes Hornhautgeschwür. Starke Verdickung des Bindehautepithels, die obersten Schichten zum Theil verfettet und nekrotisch, die tieferen Schichten verbreitert. Die Nekrose erstreckte sich an einzelnen Stellen bis in die Grundsubstanz. Das Hornhautepithel war nahe dem Limbus in den oberflächlichen und tiefsten Schichten nekrotisch, dagegen zeigten die mittleren Schichten noch färbare Kerne. Mikroorganismen fanden sich in grosser Zahl und zwar vorwiegend Kokken, Stäbchen nur in verschwindend kleiner Menge. Die Gefässe waren ganz frei von Mikroorganismen. Verf. nimmt eine ectogene Infection an. Das Krankheitsbild unterschied sich klinisch kaum von dem der Xerosis Erwachsener.

4) **Ueber sulzige Infiltration der Conjunctiva und Sklera**, von Dr. Walter Schlodtmann. (Aus der Augenlinik des Herrn Prof. E. Fuchs in Wien.)

Drei Fälle, bei denen sich die krankhaften Veränderungen im Wesentlichen dadurch von der typischen Skleritis und Episkleritis unterscheiden, dass die eigenartige sulzige Infiltration des succulenten Gewebes sich vorwiegend am Hornhautrande localisirte und von hier aus nach beiden Seiten hin ausbreitete. Die Hornhaut war zum Theil überlagert, und während die Infiltration hier mit scharfem Rande aufhörte, flachte sie sich nach der Sklera zu allmählich ab. Im weiteren Verlaufe breitete sich die Infiltration im Hornhautgewebe mehr und mehr aus.

Aus der anatomischen Untersuchung sei besonders hervorgehoben, dass in den erkrankten Partien eine starke Vermehrung der Lymphgefäße stattgefunden hatte, deren Massigkeit und Anordnung stellenweise cavernöses Gewebe vor-täuschte. Ferner bestand eine kolossale, sich ringförmig um die Hornhaut herumziehende leukocytoöse Infiltration, welche sich bis zum Corp. cil. und zur Suprachorioidea in die Tiefe erstreckte und eigenartige, plexiform zusammenhängende nekrotische Herde einschloss. Sehr zahlreiche Riesenzellen. Degeneration der inneren Gebilde des Bulbus.

Verf. neigt zu der Annahme, dass die entzündlichen Prozesse von der Chorioidea ihren Ausgang nehmen und auf Mikroorganismen zurückzuführen sind. Aetiologie im übrigen nicht aufgeklärt.

5) **Einiges über Augenerkrankungen bei Gicht**, von Prof. Dr. A. Wagenmann in Jena.

Bei einer 43 Jahr alten Frau trat leichte Episcleritis auf, zu der sich eine erhebliche Sehstörung — F. Z : 1 m — gesellte. Verf. fand am unteren Papillarrande eine umschriebene kegelförmige Ablösung der Netzhaut, wie bei Aderhauttumor. Wenige Tage später begann eine heftige Iridocyclitis und Verschlimmerung der Skleritis, auf der Sclera eine sehr harte Prominenz. Zugleich zeigten sich harte, subcutane Knoten an verschiedenen Körperstellen. Natr. salicyl. Salzbrunner Wasser und Diät führten Besserung herbei. S hob sich bis auf $\frac{6}{10}$, die entsprechend der Netzhautablösung bestehende Gesichtsfeldbeschränkung wurde kleiner. Verf. zweifelt nicht daran, dass sich hinter der abgelösten Netzhaut und auf der Sclera feste Concremente befanden.

Episcleritis, scleros. Hornhautentzündung, Episcleritis period. fugax können auf Gicht beruhen und durch Behandlung der letzteren günstig beeinflusst werden. Durch Vermittelung gichtischer Gefässatheromatose besteht unter Umständen ein indirecter Zusammenhang zwischen Gicht und Glaskörperblutungen (Solut. retin.), sowie Retinitis haemorrhagica.

Das Glaucom kann nicht, wie von älteren Autoren geschehen ist, als Ophthalmia arthritica bezeichnet werden. Ohne Zweifel beruht aber Glaucom häufiger auf Gicht. Besonders bedeutungsvoll erscheint folgende Beobachtung: Eine Dame erkrankte links an Glaucom subacut. und wird — nicht von Verf. — iridectomirt. Das Auge erblindet fast vollständig. Einige Monate später kommt Pat. mit ausgesprochenem Glaucom imminens o. d. zu Verf. Anamnestisch wird seit Jahren bestehende Gicht sicher festgestellt. Diät, Trinken von Obersalzbrunner und Wildunger, Pilcarpinjectionen brachten Heilung ohne Iridectomie.

6) Weitere Untersuchungen über Asepsie und Antisepsis in der Augen-chirurgie, von Dr. E. Franke in Hamburg.

Die physiologische Kochsalzlösung hat keine baktericiden Eigenschaften und vermag, um möglichst vollständige Keimfreiheit des Bindehautsacks herbeizuführen, die Sublimatlösung nicht zu ersetzen. Auch wenn die Zahl der vorhandenen Kokken sehr gering ist, hat die Kochsalzlösung, wie Verf. durch Versuche nachwies, auf das Wachsthum der Kokken keinen Einfluss. Verf. empfiehlt, vor der Operation der mechanischen Reinigung des Bindehautsacks eine Bepflung mit antiseptischer Lösung folgen zu lassen und auch während der Operation das Auge schonend mit antiseptischer Lösung zu berieseln.

7) Das Colobom der Aderhaut und seine Folgen, von Dr. Fr. Mannhardt, Oberarzt der Augenabtheilung des Allgemeinen Krankenhauses zu Hamburg.

Bei der Fülle des anatomischen Details für ein kurzes Referat nicht geeignet. [Im Suppl.-Heft 1896 S. 596 sind Mannhardt's Befunde mitgetheilt.]

8) Beiträge zur Kenntniss der Augenveränderungen bei septischen Allgemeinerkrankungen, sog. Retinitis septica, gutartige metastatische Entzündung, doppelseitige marantische Thrombose, von Dr. Kenjuro Goh, pract. Arzt aus Kijoto in Japan.

Drei eingehend untersuchte Fälle, deren kritische Besprechung unter Berücksichtigung früherer Arbeiten zu folgendem Resultat führt: Die Retinitis septica (Roth) verläuft ohne entzündliche Erscheinungen. Die Netzhautblutungen erfolgen durch Diapedesis aus den wahrscheinlich durch toxische Einflüsse erkrankten Gefässen. Sehr viel seltener sind die Blutungen Folge von marantischen Thrombosen der Netzhaut- und Aderhautvenen. Vermuthlich können derartige Thromben durch die gesetzten Circulationsstörungen zu entzündlichen Processen führen. Sind septische Mikroorganismen in's Auge geschwemmt, so entwickelt sich stets eine Entzündung, häufig eitriger Art. Die in metastatischen Herden gefundenen Pneumokokken müssen unter Umständen von geringer Virulenz sein, denn die durch sie hervorgerufene Entzündung ist manchmal unbedeutend. Es ist beobachtet, dass die Pneumokokken nach einiger Zeit in den Herden nicht mehr nachweisbar sind. In einem Falle fand Verf., was bisher noch nicht beschrieben worden ist, eine lockere, diffuse, zellige Infiltration der Chorioidea, wahrscheinlich als Folgezustand einer ausgesprochenen Stase in den Gefässen und deren Lymphscheiden.

Eitrige Processe, zumal einseitige, werden niemals durch circulirende Toxine verursacht. Ob die Toxine allein, ohne die Anwesenheit von Mikroorganismen, schwerere, zur Erblindung führende Degeneration des Auges bewirken können, ist bisher nicht nachgewiesen.

Bei fieberhaften Erkrankungen, deren Diagnose nicht sichergestellt ist, deutet das Auftreten von Blutungen und weissen Flecken in der Retina eher auf Sepsis, als auf Meningitis, Miliartuberculose, Typhus hin.

9) Vorläufige Mittheilung über Versuche experimenteller Erzeugung von Lidemphysem am Cadaver, von Dr. B. Walser (+), seiner Zeit Demonstrator an der Augenklinik des Hrn. Prof. Fuchs in Wien.

Fuchs vermuthet, dass in denjenigen Fällen, in denen nach Contusionen des Auges bei scheinbar intacten Orbitalwandungen Lidemphysem auftritt, eine

indirecte Fractur der Lamina papyracea des Siebbeins dadurch erfolgt, dass die dünne Knochenschale nachgiebt, wenn durch Zurückdrängen des Bulbus der Druck in der Orbita erhöht wird. Verf. suchte diese Frage experimentell zu lösen. Die Versuche sind nicht zum Abschlusse gelangt, ergaben aber unzweifelhaft, dass man durch Schlag auf den Bulbus Fractur der Lamina papyracea und Periostrisse hervorrufen kann.

10) Zur Verbesserung der Sehschärfe nach Myopieoperationen, von Dr. V. Fukala in Wien.

Im corrigirten aphakischen Auge sind die Netzhautbilder grösser als im corrigirten myopischen Auge. Die Netzhautbilder unserer Probebuchstaben sind nicht Linien, sondern Flächen. Für das Verhältniss zwischen Sehschärfe und Grösse des Netzhautbildes ist die flächenhafte Ausdehnung der letzteren bestimmend. Eine einfache Rechnung ergibt, dass, wenn man die Flächenausdehnung berücksichtigt und statt der linearen die quadratischen Werthe setzt, die Netzhautbilder durch Concavgläser relativ noch mehr verkleinert, durch Convexgläser relativ noch mehr vergrössert werden.

Die Lichtstärke der Bilder ist, wenn man die quadratischen Werthe in Rechnung zieht, bei aphakischen Augen eher etwas geringer, dafür fällt aber, worauf schon Schanz hinweis, beim aphakischen Auge die Abschwächung der Lichtstärke durch Brechung und Reflexion fort. Ist nach der Operation kein Correctionsglas erforderlich, so hat man eine brechende Fläche statt 5. Endlich aber erlangt die Netzhaut mit der Zeit durch Uebung im Fernsehen eine erhöhte Leistungsfähigkeit.

11) Bemerkungen über die Sehschärfe hochgradig myopischer Augen vor und nach operativer Beseitigung der Linse, von Prof. Th. Leber in Heidelberg.

Verbesserung der Sehschärfe nach Myopie-Operationen wird entweder durch Vergrösserung der Netzhautbilder bedingt sein oder durch eine Verbesserung des Distinctionsvermögens des Auges. Diese letztere könnte auf besserer Functionirung der Netzhaut oder auf grösserer Schärfe der Netzhautbilder beruhen.

Man kann bei einem Auge zwischen wirklicher und corrigirter Sehschärfe unterscheiden. Bei einem myopischen Auge z. B., welches in einer gewissen Entfernung ohne Glas deutlich sieht, ist eine Prüfung im Fernpunktabstande ohne Correction möglich. Unter diesen Verhältnissen ist die Grösse der Netzhautbilder nur abhängig von der Brechkraft und der Axenlänge des Auges. Wird ein Concavglas vorgesetzt, so erleiden die Netzhautbilder eine Verkleinerung, die, wenn auch bei mittlerer Myopie nicht bedeutend, doch bei höheren Graden erheblich in die Wagschale fällt. Starke Annäherung der Concavgläser an's Auge schwächt die verkleinernde Wirkung derselben ab.

Ist bei einem hochgradig kurzsichtigen Auge die Sehschärfe mit Concavgläsern geprüft worden, welche in einem gewissen Abstände vom Auge gehalten wurden, so resultirt demnach ein zu geringer Werth, welcher nicht ohne Weiteres mit dem Werthe verglichen werden darf, welcher später bei dem durch Operation aphakisch gewordenen Auge gefunden wird. Ist das aphakische Auge emmetropisch, so erhalten wir die wirkliche, ist es hypermetropisch und corrigirt, eine durch Convexgläser vergrösserte Sehschärfe.

Verbesserung der Sehschärfe und Verbesserung des Distinctionsvermögens müssen aus einander gehalten werden. Eine Verbesserung des Distinctionsvermögens wird auch die Sehschärfe erhöhen, eine Verbesserung der Sehschärfe

bewirkt aber nicht, dass das Distinctionsvermögen zugenommen hat. Praktisch ist es allerdings von Bedeutung, wenn ein durch Operation aphakisch gemachtes Auge seine bisher durch Concavgläser reducirte Sehschärfe nun in ihrer wirklichen Grösse verwerthen kann. Die Sehleistung ist erhöht.

Durch Rechnung ermittelt Verf. die Bildgrösse bei corrigirten und nicht corrigirten myopischen Augen vor und nach der Operation.

Dass durch Uebung des Auges noch nachträglich eine Verbesserung der Sehschärfe eintritt, hält Verf. nicht für wahrscheinlich.

Die von Schanz ausgesprochene und von Fukala acceptirte Ansicht, dass bei den aphakisch gewordenen, myopischen Augen die Lichtstärke der Netzhautbilder zunimmt, weist Verf. als nicht stichhaltig zurück. Auch der von Schanz betonten Ausschaltung eines Theiles des brechenden Apparates vermag Verf. keine Bedeutung beizumessen.

Verf. kommt zu dem Resultat, dass die nach Myopie-Operationen auftretende Verbesserung der Sehschärfe, soweit sie nicht durch Vergrösserung der Netzhautbilder erklärt werden kann, nicht auf einer Verbesserung der optischen Verhältnisse beruht, sondern einem bisher nicht näher festgestellten Einflusse auf die Retina zugeschrieben werden muss.

Der schon früher gemachte und von Fukala wiederholte Vorschlag, die Sehschärfe nicht nach der linearen, sondern nach der Flächenausdehnung der Netzhautbilder zu messen, ist praktisch unbequem und theoretisch anfechtbar. Die Bestimmung der Sehschärfe geht im Grunde darauf hinaus, den kleinsten Abstand zu messen, bei welchem zwei Punkte noch gesondert gesehen werden. Es handelt sich also um ein lineares Maass. Punkte im mathematischen Sinne können wir allerdings nicht sehen, wir sehen thatsächlich Flächen von minimaler Ausdehnung. Darauf kommt es aber nicht an, denn wir messen nicht die Punkte selbst, sondern den Abstand zweier Punkte.

12) Zur Correction des Astigmatismus durch ungleichmässige Anspannung des Ciliarmuskels, von Dr. H. Gradle in Chicago, U. S. A.

13) Ueber das Vorkommen partieller Ciliarmuskelcontraction, von Prof. C. Hess in Marburg.

Gradle glaubt aus den Beobachtungen, welche er bei zwei mitgetheilten Fällen von Astigmatismus machte, auf partielle Ciliarmuskelcontractionen schliessen zu dürfen. Verf. hält die Fälle für ungeeignet und die Schlussfolgerungen für unbegründet. In beiden Fällen war S stark herabgesetzt, in Fall I bestand Nystagmus, in Fall II Lähmung des Leva pulp. und Rec. sup. und inf.

Scheer.

II. Archives d'ophtalmologie. 1897. März.

1) De l'amblyopie sympathique, par Nuel.

Verf. theilt 16 Krankheitsgeschichten von sympathischer Ophthalmie mit, die er unter 10,000 Fällen beobachtet hat. Soweit der Beginn der Krankheit festzustellen war, tritt diese 6 Monate bis 2 Jahre nach der Verletzung des ersten Auges auf. Sie beginnt mit kurzen Verdunkelungen ohne ophthalmoskopischen Befund. Allmählich sinkt die Sehschärfe und das Gesichtsfeld engt sich concentrisch ein. Sehr viel später erst zeigt die Spiegeluntersuchung eine temporal abgeblasste Papille, gelegentlich überfüllte Venen resp. Peripblebitis. Zu dieser Zeit ist die Pupille weiter und reagirt träge. Die Prognose des Leidens ist

eine günstige. Die Therapie besteht in völliger Schonung des Auges und wiederholten Inunctionscuren. Die Enucleation des primär verletzten Auges ist vorzunehmen, falls dieses für das Sehen doch verloren und auch nur im mindesten schmerzhaft resp. gereizt ist.

2) *Contribution à l'étude olinique et anatomopathologique des ophthalmoplégies nucléaires et du syndrome cérébelleux dans deux cas de tumeur de la prorubérance et du cervelet suivis d'autopsie*, par Sabragès et Cabannes.

3) *Contribution au diagnostic différentiel entre les vraies et les fausses tumeurs intra-oculaires*, par Darier et Rochon-Duvigneaud.

Die Verf. besprechen an der Hand eines Falles von perforirendem intra-ocularen Fungus die klinische und anatomische Differentialdiagnose zwischen Sarcom und Infectionsgeschwülsten in diesem Stadium. Das Sarcom geht von der Chorioidea oder ihren Teilen aus. Erstere ist bis auf den Sitz des Tumors gesund und zeigt keine Hyperplasie. Es besteht absolutes Glaucom mit Atrophie der Iris und Netzhautablösung. Im Gegensatz hierzu hat eine Infectionsgeschwulst keine Drucksteigerung im Gefolge, vielmehr wird der Bulbus allmählich weicher. Niemals ist der Sitz der Neubildung ein circumscripirt, sondern ihr Characteristicum ist gerade in ihrer diffusen Ausbreitung mit allgemeiner Entzündung der Gewebe zu suchen. Moll.

Vermischtes.

1) Der Herausgeber bittet freundlichst jeden seiner Leser, auf einer Postkarte ihm mitzutheilen, wie viele Fälle von Trachom er auf 1000 Augenkranke beobachtet.

2) *Vergangenheit und Gegenwart der königl. ungar. Universitäts-Augenklinik in Budapest.*¹

An der königl. ungar. Universität zu Budapest wurde die Augenheilkunde schon im vorigen Jahrhundert als Specialgegenstand vorgetragen. An der in Nagy Szombat im Jahre 1770 creirten medicinischen Facultät lehrte Josef Plenck ausser Chirurgie und Geburtshilfe auch Augenheilkunde.

Plenck, geb. zu Wien 1738, Verfasser zahlreicher Lehrbücher, auch eines der Augenheilkunde (de morb. oc. 1777, deutsch 1788), wurde am 2. November 1783 an die k. k. Josefs-Akademie nach Wien berufen. Seine Lehrkanzel erhielt Georg Stähly, aus einer von Donau-Eschingen nach Ungarn eingewanderten Familie, der ausser Augenheilkunde Chirurgie und Geburtshilfe vorzutragen hatte.

Stähly wurde im Jahre 1802 zum Landes-Augenarzt ernannt, starb jedoch am 26. October 1802. Während seiner Lehramtsthätigkeit wurde 1801 die erste Augenklinik in's Leben gerufen mit zwei Zimmern und sechs Betten.

Zu Stähly's Zeiten wirkte auch Le Febure aus Frankreich, wohl als Privatdocent der Augenheilkunde.

Nach dem Tode Stähly's wurden die drei Fächer getrennt. Für die Augenheilkunde wurde eine ausserordentliche Lehrkanzel geschaffen und dieselbe mit dem Amte des Landes-Augenarztes vereinigt.

¹ Aus dem Werke „Emlékkönyv etc.“ von Dr. Högyes Endre. (Aus Anlass des Milleniums, enthält die ganze Geschichte der medicinischen Facultät.) Budapest 1896.

Diese Function wurde Alexius Agoston¹, dem bisherigen Assistenten der Chirurgie und Augenheilkunde, übertragen. Aber schon im folgenden Jahr trug Agoston auch die Geburtshilfe vor. Während seiner Professur erschien die neue „Ratio educationis publicae“ (1806), welche die Augenheilkunde in den dritten Jahrgang des 5 Jahre dauernden medicinischen Lehrurses verlegte. Gleichfalls zu seiner Zeit erhielt die Lehrkanzel einen eigenen Assistenten (1808/9).

Sein Nachfolger war Ignatz Stähly (der Sohn von Georg Stähly) (1810/11 bis 1815/16), der ausser Augenheilkunde auch Anatomie vortrug.

Laut Bigorosenordnung von 1813 konnte sich der um das Diplom eines Augenarztes bewerben, der diplomirter Arzt und Chirurg war und vom Professor der Augenheilkunde ein Zeugniß erster Classe erhalten hatte.

1816/17 wurde Theophil Johann Fabini, geb. in Erdély (Siebenbürgen), promovirt 1816 zu Wien mit der Dissert. de amaurosi, zum ord. öffentl. Professor der Augenheilkunde ernannt, der sich bis zu seinem am 30. November 1847 erfolgten Tode ausschliesslich mit den Vorlesungen aus der Augenheilkunde beschäftigte und auch eine Doctrina de morbis oculorum, in usum auditorum (Pest und Wien 1823, ungarisch 1837, italienisch 1831) herausgab.² Auch die Stellung des Landes-Augenarztes wurde von der Professur abgetrennt.

Seinen Nachfolger Gaspár Lippay³ ernannte man wegen der ausgebrochenen Revolution erst 1849/50. Unter Lippay wurde die Zahl der Betten an der Klinik von 24 auf 40 erhöht.

Nach der im Jahre 1873/74 erfolgten Pensionirung Lippay's wurde Wilh. Schulek, geb. zu Budapest 1843, Assistent an von Arlt's Augen-klinik zu Wien 1867—1872, damaliger ordentlicher Professor an der Klausenburger Universität, an die Lehrkanzel in Budapest berufen.

Laut Regulativ vom Jahre 1875/76 ist das Hören der Augenheilkunde durch ein Semester, wöchentlich 10 Stunden, obligat und ist Prüfungsgegenstand des zweiten Rigosums.

1884 wurde die Klinik aus dem in der Ujvilág-Gasse befindlichen Gebäude in die in der Üllőerstrasse befindlichen, auf 60 Betten eingerichteten Localitäten verlegt.

1881 erhielt die Lehrkanzel einen zweiten Assistenten, überdies drei besoldete, vier bis sechs unbesoldete Assistenzärzte.

Als Prof. Wilhelm Schulek die Leitung der Augenklinik im Jahre 1874 übernahm, zählte das Ambulatorium 509 neue Kranke im Jahr, und auf der Abtheilung wurden 121 Kranke verpflegt. Nach 20 Jahren, in 1895, zählte das Ambulatorium 8160 neue Kranke, und 900 wurden auf der Abtheilung verpflegt und 1015 grössere Augen-Operationen ausgeführt.

Die Bibliothek hat einen Fonds von 10,000 Gulden.

Die Zahl der eingeschriebenen Hörer war im ersten Semester 1894/95 162, im zweiten 120.

Das Hilfspersonal besteht aus einem Adjuncten, zwei Assistenten, acht Assistenzärzten.

Unter solchen Verhältnissen finden die Mediciner zu ihrer Ausbildung in der Augenheilkunde reichlich Gelegenheit.

Emil v. Grósz.

¹ Von dem Hirsch's biographisches Lexikon auch nicht ein Wörtchen meldet.

² Bekannt ist seine Statistik des Stars nach dem Lebensalter.

³ Auch von ihm weiss Hirsch kein Wort zu melden.

Bibliographie.

1) Des conjonctivites pseudo-membraneuses. Histoires, formes cliniques, traitement par Dr. H. Coppez. (Bruxelles, Henri Lamertin, 1897.) Der Erste, der auf die Pseudomembranen der Conjunctiva aufmerksam machte, war Bécclard im Jahre 1821. Ihr Zusammenhang mit den Membranen des Halses wurde 1847 von Guersant nachgewiesen. Was die Aetiologie anlangt, so kann die gleiche Art von Conjunctivitis von verschiedenen Mikroorganismen abhängen, ebenso wie der gleiche Mikroorganismus verschiedene Arten von Conjunctivitis im Gefolge haben kann. Im Allgemeinen gilt eine Conjunctivitis als um so schwerer, je tiefer die Hornhautläsionen sind, die sie im Gefolge hat, ein Effect, der im einzelnen Falle von den von den Mikroben producirten Toxinen abhängig ist. Letztere durchsetzen die Hornhaut und stören ihre Ernährung. So existirt eine „forme fruste“ von Conjunctivitis diphtherica. Wenn das eine Auge von diphtherischer pseudomembranöser Conjunctivitis befallen ist, findet man im andern fast stets den Löffler'schen Bacillus. — Das Heilserum soll in den in Rede stehenden Fällen stets angewendet werden, und zwar empfiehlt sich seine locale Injection unter die Conjunctiva und in das Lid. Moll.

2) Photographisch-ophthalmometrische und klinische Untersuchungen über die Hornhautrefraction, von Allvar Gullstrand. (Kongl. Svenska Vetenskaps-Akademiens Handlingar. Bandes 28. Nr. 7. Stockholm 1896.) Um genaue Zahlen über die Refraction der Hornhaut in ihren einzelnen Meridianen zu erhalten, photographirte Verf. unter sehr erheblichen Schwierigkeiten, betreffend Fixation und Beleuchtung, das Spiegelbild, welches eine Art Keratoskop auf der Hornhaut entwarf. Die Genauigkeit der möglichen Beobachtung und Berechnung hat ihre Grenze in der ungleichmässigen Verteilung der Thränenflüssigkeit auf der Oberfläche der Cornea. Es ergab sich, dass man eine centrale optische Zone und eine Randzone unterscheiden kann. Die optische Zone nähert sich der sphärischen in ihrer Form. Sie kann sowohl im horizontalen wie im verticalen Meridian decentriert sein, braucht in ihrer Ausdehnung nicht rund zu sein, kann eine querovale Kuppel bilden. In der Randzone findet rapid zunehmende Abflachung statt, diese setzt früher ein und ist stärker im verticalen als im horizontalen Meridian. Die optische Zone ist mit sphärischer Aberration behaftet. Der durch die Lichtbrechung in der Hornhaut entstehende Astigmatismus kann sowohl dem Grade nach, als auch in Bezug auf die Richtung der Hautmeridiane durch Veränderung der Pupillengrösse beeinflusst werden, wenn die Hornhaut ausgesprochene Asymmetrie aufweist. Eine Steigerung der normaler Weise vorhandenen Asymmetrie (Decentration) der Hornhaut kommt, wie Verf. an klinischen Beispielen zeigt, in Fällen von Asthenopie und Myopie vor. Sie ist dabei als pathologisch anzusehen und stellt eine besondere Refraktionsanomalie dar. Die schwierigen optischen Verhältnisse dabei, die Art der Beeinflussung von vorhandenem Astigmatismus und wie dieser dann zu corrigiren ist, erläutert Verf. am Ende der Abhandlung.

Spiro.

3) Einiges zur Lehre von der Entstehung und dem Verlaufe des prodromalen und acuten Glaucomanfalles, von Prof. W. Czermak in Prag. (Prager med. Wochenschrift. 1897. Nr. 1—5.) Erkrankt ein Auge an einem irritativen Primärglaucom, so findet man gewöhnlich an dem anderen noch völlig gesundem Auge die Kammer flacher als an dem erkrankten Auge. Diese starke, nebenbei ganz gleichmässige Abflachung der Kammer ist nach Verf. das was die Disposition eines solchen Auges zum Glaucom begründet. Sie ist

nur ein Excess der physiologischen Abflachung der Kammer solcher meist hyperopischen Augen im Alter und hat ihre Ursachen zum Theil in der fortschreitenden Volumszunahme der Linse und vielleicht auch der Ciliarfortsätze, und zum Theil und vermuthlich hauptsächlich in einer Verminderung der Menge des Kammerwassers, die wieder in einer Verminderung der Absonderung durch die Ciliarfortsätze begründet ist. Der Grund dieser Verminderung des Kammerwassers liegt endlich in vorgeschrittener seniler Veränderung im Gewebe der absondernden Organe, die durch Atherom, Endarteriitis noch erhöht sein kann. Besteht eine starke Abflachung der Kammer, dann muss eine stärkere Zusammenziehung der Iris gegen die Peripherie durch die Zusammenschoppung des verdickten gefalteten Iristheiles gegen den Rand der Descemeti eine Erschwerung des Abflusses des Kammerwassers in die Kammerbucht bewirken wonach der Irisrandtheil an's Trabeculum corneosclerale vom Kammerwasser der hinteren Kammer angepresst wird. Der Abfluss ist gehemmt, der Druck im Auge steigt an, und es kommt zu den Symptomen des krankhaften erhöhten Binnendruckes. Der rasch zunehmende Druck erzeugt Reizzustände der sensitiven Nerven des Auges (gradatim zunehmende Schmerzen) und reflectorisch active arterielle Hyperämie in den betreffenden Gewebstheilen; ausserdem eine kräftige Innervation des Kreismuskels. Von der in diesem Muskel eintretenden krampfhaften Spannung und von seiner Kraft hängt es ab, wie weit sich alle die Reactions- und Folgeerscheinungen der Drucksteigerung entwickeln können. Bei einer gewissen Druckhöhe muss aber auch eine Störung der Circulation durch stetig zunehmende Compression der Venen an ihrer Eintrittsstelle in die Sclera, wo der Druck in ihnen am niedersten ist, eintreten; es entwickelt sich eine wachsende Verengung der grossen Venenstämmе der Aderhaut, es kommt zu hochgradiger Stauung in den Venen und Capillaren und durch die Druck-erhöhung in dem Capillarsystem zur Steigerung der Transudation. Auf diese Weise entwickelt sich endlich eine Blutüberfüllung die äusserlich das Bild einer heftigen Entzündung durch die collateralen Erscheinungen an den oberflächlichen Gefässen hervorrufen muss, der acute Glaucomanfall. Der mikroskopische Befund an den Gefässen zeigt aber, dass es sich nicht um Entzündung, sondern um Stauung handelt. Das Transudat ist eiweissarm, und es kommt auch in der Regel nicht zur Ablagerung fibrinöser Massen. Der Reizzustand in den Ciliarnerven unterhält reflectorisch einen Reizzustand im Sphincter pup., der sich in einer tonischen Contractur dieses Muskels äussert. In dieser Contractur des Sphincters liegt ein Mittel zur Selbstausgleichung der Störung. Es gelingt dem Muskel gewöhnlich die Iris an einer oder der anderen Stelle mehr zu strecken, und so tritt die bisher unaufgeklärte verzogene Form der Pupille im acuten Anfall hervor. Endlich gelingt es dem Sphincter, die Iris vom Rande der Descemeti irgendwo loszuziehen, das Kammerwasser dringt unter hohem Drucke in die Kammerbucht und den Schlemm'schen Canal, der Druck in der Kammer sinkt. Nach und nach wird der Randtheil der Iris immer mehr von Trabeculum corneosclerale abgelöst, die Pupille verengt sich weiter, der Druck sinkt immer mehr, der acute Anfall klingt ab. Der Unterschied der Bedingungen zur Entstehung des acuten Anfalles einerseits und des prodromalen andererseits ist nicht in einer Verschiedenheit der Sperre, sondern in einer geringeren Leistungsfähigkeit des Muskels zu suchen; ein rigider Muskel wird seine Aufgabe viel später lösen, der Zustand der Sperre wird viel länger andauern, und wird zu Gewebeeränderungen, festen Verklebungen, atrophischen Vorgängen führen, die es mit sich bringen, dass das Auge nach der Lösung des Anfalles nicht mehr zur Norm zurückkehrt. Nach mehreren Anfällen

gelingt es dem geschwächten Sphincter nicht mehr, die Sperre zu lösen, der Zustand der Sperre ist stabilisirt, das Glaucom geht in ein chronisches über. Durch Einträufung eines Mioticums kann der Krampf des Sphincters aufs höchste gesteigert und ein Anfall in relativ kurzer Zeit und viel vollständiger als spontan gelöst werden; ein Unterschied zwischen der Wirkung des Mioticums und dem Vorgange der Selbstlösung des Anfalles besteht nicht. So wie letzterer nur eine beschränkte Dauer hat, ebenso verhält es sich auch mit den Mioticis; sie heilen die Erkrankung nicht und hindern den Uebergang in's chronische Glaucom nicht. Verf. glaubt, dass die entwickelte Hypothese ganz gut die Wirkung der Miotica beim Anfall und der Mydriatica an disponirten und schon erkrankten Augen erklärt. Diese Stoffe arbeiten in disponirten und Glaucomaugen mit denselben Mitteln wie im gesunden; Mydriatica werden bei disponirten Augen Sperre hervorrufen und die Lähmung des Sphincters wird die rasche Lösung, die der sonst kräftige Muskel zu Stande brächte, verhindern. Bei acutem Glaucom werden sie durch Sphincterlähmung den Anfall verlängern und damit meist die Möglichkeit der Spontanlösung vernichten. Eserin muss durch den Sphincterkrampf, sowohl Prodromalanfälle als acute Anfälle günstig beeinflussen; es kann aber nur dort wirken, wo die Pupille darauf noch reagirt, wo der Sphincter noch seine Thätigkeit entfalten kann. Die Iridectomy ist im Sinne der Hypothese in der Weise wirksam, dass sie die Iris an einer breiten Stelle von dem Trabeculum corneosclerale ablöst und die Wiederanlegung des abgelösten Abschnittes dadurch verhindert, dass die Iris bis an die Wurzel abgetragen wird. Sie wird unwirksam bei fehlerhafter Ausführung, und dann, wenn die Ablösung der Iris wegen fester Anlöthung nicht mehr oder unzureichend gelingt. Auf dieselbe Weise wie die Iridectomy wird auch die Sclerotomy wirken, wenn dabei die Kammerbucht eröffnet wird; dasselbe gilt von der Iridosclerotomy, von der Verbindung der Sclerotomy und Iridodialysis etc. Alle die genannten Operationen können auch, wenn die Eröffnung der natürlichen Abflusswege nicht erfolgt ist, dadurch wirksam werden, dass eine Filtrationsnarbe oder eine cystoide Narbe zur Bildung kommt, wo dann das Kammerwasser in's subconjunctivale Gewebe absickert und durch die Lymphgefäße abgeführt wird.

Schenkl.

4) Die Besonderheit im Bilde der Basedow'schen Krankheit bei Kindern, von Dr. Ferdinand Steiner in Wien. (Wiener med. Blätter. 1897. Nr. 6.) Der Exophthalmus fehlt wie bei Erwachsenen in $\frac{1}{5}$ — $\frac{1}{6}$ der Fälle, ist aber, wenn vorhanden, in der Regel weniger stark ausgeprägt und manchmal nur als stieriger Blick gekennzeichnet; Graefe'sche und Stellwag'sche Symptome sind bei Kindern sehr selten und kommen nie combinirt vor. Das Möbius'sche Symptom scheint überhaupt nicht vorzukommen. Augenmuskellähmungen treten zu einem Basedow der Kinder nie hinzu; der Angenspiegelbefund ist stets ein negativer, Tremor der Augenlider, Nystagmus fehlen. Selten ist übermässige Thränensecretion, ebenso selten sind Cornealgeschwüre und Vereiterungen.

Schenkl.

5) Amblyopie und Amaurose, von Dr. J. Jänner, Augenarzt in Wien. (Allgem. Wiener med. Zeitung. 1897. Nr. 6—12.) Zusammenstellung der bisher publicirten Fälle von Intoxicationsamblyopien.

Schenkl.

6) Zur Casuistik seltener Localisationen von Dermoidcysten, von Prof. R. Trzebisky in Krakau. (Wiener med. Wochenschr. 1897. Nr. 10.) Haselnussgrosses, glattes Dermoid der Orbita bei einem 4jährigen Mädchen, welches den Bulbus nach unten innen verdrängte, mässigen Exophthalmus erzeugte und dem äusseren oberen Orbitalrande anlag. Bei der operativen Ent-

fernung zeigte sich der Tumor mit dem Jochbein und grossem Keilbeinflügel fest verwachsen und blieb eine bohngrosse rundliche Oeffnung im äusseren Orbitalrande zurück, durch die die Sonde nach der Schläfengrube und nach aussen unten auf etwa 3 cm vordrang; die histologische Untersuchung der stellenweise kaum 1 mm dicken Cystenwand ergab das typische Bild einer Dermoidcyste mit spärlichen Haarfollikeln. Schenkl.

7) Einen Fall von Trophoneurosis oculi nach Herpes zoster bespricht Prof. Dr. Goldzieher in der k. Gesellschaft der Aerzte in Budapest. (Sitzung vom 5. December 1896. Wiener med. Presse. 1897. Nr. 8.) Nach Abheilung eines Herpes zoster der rechten oberen Gesichtshälfte blieb Anästhesie zurück und entwickelte sich eine eigenthümliche Augenaffection, deren Bild sich aus Injection, fleckiger, parenchymatöser Trübung der Cornea, Irishyperämie, Pupillenge zusammensetzte. Synechien waren nicht vorhanden; die Pupille erweiterte sich auf Atropin, blieb aber elliptisch gestaltet; die brechenden Medien trübten sich; T. — 2, Visus entsprechend schlecht. Schenkl.

8) Ein Beitrag zur Aetiologie des juvenalen Totalstares, von Dr. F. Wettendorfer, Operationszögling. (Wiener med. Wochenschr. 1897. Nr. 11 u. 12.) (Aus der k. k. Universitäts-Augenklinik in Graz.) Bei einem 20jährigen, bisher vollkommen gesunden Individuum entwickelte sich im Anschlusse an eine idiopathische Tetanie schwerster Art eine corticale Cataractbildung beider Augen; andere Momente, welche für die Aetiologie der Cataracta verantwortlich gemacht werden könnten, fehlten. Sehstörungen traten mit den ersten Symptomen der Tetanie auf. Verf. denkt an Betheiligung des Accommodationsmuskels an den allgemeinen Krämpfen und an die Möglichkeit, dass Spasmen der Accommodation Veranlassung zur Cataractbildung geben können. Schenkl.

9) Ueber den binocularen Sehact der Pferde spricht H. Drexler in der Sitzung am 26. Januar 1897 des Physiologischen Clubs in Wien. (Wiener klin. Wochenschr. 1897. Nr. 9.) Vortr. demonstrirt Präparate, die nach einseitiger Enucleation des Bulbus vom Pferde aus dem Chiasma und den beiden Tractus in der Absicht hergestellt wurden, die Frage des binocularen Sehens dieses Thieres klarzulegen. Den Präparaten liess sich entnehmen, dass beim Pferde eine partielle Kreuzung der Sehnervenfaser besteht, da der Tractus der operirten Seite ziemlich viele total degenerirte Fasern enthält. Die ungekreuzten Fasern sind zahlreich; sie verlaufen nicht zu einem Bündel consolidirt, sondern liegen an der Peripherie zerstreut und sind nur an einer Stelle basal und medial von der Tractusmitte etwas gehäuft; im Chiasma verlaufen sie in den cerebrwärts liegenden Schichten. Der Bestand einer Partialkreuzung wäre somit erwiesen und da die Partialkreuzung als Ausdruck für das binoculare Sehen hingestellt werden muss, so glaubt Vortr. dadurch den Beweis erbracht zu haben, dass das Pferd thatsächlich binocular zu sehen im Stande ist, wofür auch eine Anzahl klinischer Beobachtungen zu sprechen scheinen. Schenkl.

10) Zur Theorie des Schielens, Vortrag, gehalten von Dr. Karl Kunn in der Sitzung vom 10. März 1897 des Wiener med. Clubs. (Ibid. Nr. 12.) Das Schielen entwickelte sich auf Grundlage angeborener oder frühzeitig erworbener abnormer mechanischer Verhältnisse, ist daher eine in den allerersten Lebensjahren zur Entfaltung gelangende Anomalie. Die optischen Verhältnisse spielen dabei nur eine secundäre Rolle. Schenkl.

11) Ein Fall von Blepharoplastik, von Dr. M. Mohr, Augenarzt in Budapest. (Wiener klin. Rundschau. 1897. Nr. 9.) Das Verfahren, welches Verf. in Anwendung brachte, ist von Siklossy angegeben und eignet sich

namentlich zur Beseitigung narbiger Ectropien; es besteht darin, dass die Gegend zwischen Nasenwänden und innerem Augenwinkel durch einen Schnitt halbiert wird, welcher etwas höher als der Canthus int. beginnt und bogenförmig am Gesichte bis unter das Jochbein geführt wird; hierauf wird die Haut bis zur Lidkante lospräpariert, der Lappen soweit hinauf und medial verschoben, bis das Ectropium behoben erscheint und der so verschobene Lappen nun an die untere Wundlippe fixirt. Ein Hautüberschuss am unteren Theile der Wunde kann durch nachträgliche Excision beseitigt werden. Schenkl.

12) Ueber einen Fall von Keratitis neuroparalytica, von Secundärarzt Dr. L. Luksch. (Aus der Klinik und Abtheilung für Augenkranke in Graz.) (Wiener med. Wochenschr. 1897. Nr. 7.) Neuroparalytische Keratitis mit Substanzverlust bei einer 42jährigen verheiratheten Person, die 2 Monate vorher an totaler Oculomotoriusparalyse desselben Auges (linkes Auge) litt; das rechte Auge blieb normal; Erscheinungen von Seite der übrigen Hirnnerven waren nicht vorhanden. Die Patientin war stets gesund gewesen und zeigte keine Zeichen von Lues und Tuberculose. Die Diagnose wurde auf eine Neubildung in der Nähe des Ganglion Gasseri gestellt. Unter anhaltenden Kopfschmerzen, Erbrechen erlag Patientin einem epileptiformen Anfall. Die Section wurde nicht gemacht. Schenkl.

13) Jahresbericht des Directoriums des von der böhmischen Sparkasse gegründeten Blindenversorgungshauses Francisco-Josephinum in Smichov bei Prag für das Jahr 1896. Stand der Pfléglinge 113 (45 Männer und 68 Frauen). Die ursächlichen Momente der Erblindung der Verpflegten ergaben: Angeborene Blindheit 7, Augenentzündung der Neugeborenen 16, Trachom 6, Blattern 7, Grauer Star 8, Glaucom 11, Krankheiten der Cornea und Iris 17, Krankheiten der Chorioidea und Retina 10, Krankheiten des N. opt. (Atrophia n. opt.) 20, Verletzungen der Augen 11. Schenkl.

14) Cysticercus subretinalis, Extraction, Heilung, von Dr. C. Hirsch, Assistent. (Aus der k. k. deutschen Universitäts-Augenklinik in Prag; Prof. Czermak). (Prager med. Wochenschrift. 1897. Nr. 19—20.) 35jährige Frau, die seit 2 Monaten über Sehstörungen am linken Auge klagte. Ungefähr 6 Papillendurchmesser vom Papillenrande nach aussen oben entfernt, fand sich eine umschriebene blasige Abhebung der Retina von grünlich schillernder Farbe, die in einer dellenförmigen Vertiefung ihrer Oberfläche eine hellweisse, glänzende Partie zeigte, an welcher zu Zeiten Bewegungen gesehen wurden; Tn; S $\frac{6}{18}$; Gesichtsfeld leicht von aussen her eingeengt. Patientin leidet an Taenia. Durch einen 12 mm langen Schnitt knapp am lateralen Rande des R. sup., und zwar vom Aequator bulbi nach rückwärts verlaufend, wurde die Bulbuskapsel eröffnet, die Blase extrahirt und die Scleral- und Conjunctivalwunde durch Nähte geschlossen. In Folge starken Glaskörperverschlusses war der Bulbus collabirt. Der Verlauf gestaltete sich vollkommen reactionslos, der Bulbus nahm wieder seine normale Form und Spannung an, die Patientin behielt Lichtempfindung. In Folge Verwachsung des R. sup. mit der stark geschrumpften operativen Narbe kam es zu Strabismus sursum vergens. — Im Anschluss an diesen Fall berichtet Verf. über einen 2. Fall von Cysticercus des Auges, den er bei einem 12jährigen Mädchen beobachtete. Der Cysticercus sass subconjunctival im temporalen Antheile der Anguifelbindehaut und wurde nach Durchtrennung der Bindehaut ohne Schwierigkeit entfernt. Schenkl.

Um Einsendung von Separatabdrücken wird gebeten.

Verlag von VEIT & COMP. in Leipzig. — Druck von METZGER & WITTIG in Leipzig.

Centralblatt

für praktische

AUGENHEILKUNDE.

Herausgegeben von

Prof. Dr. J. Hirschberg, Geh. Med.-Rath, in Berlin.

Unter ständiger Mitwirkung der Herren Dr. ANGE in München, Dr. BEKKE in Paris, Prof. Dr. BIRNBACHER in Graz, Dr. BRADLEY in London, Prof. Dr. H. COHN in Breslau, Doc. Dr. CL. DU BOIS-REYMOND in Berlin, Dr. DAHRENSTADT in Herford, Doc. Dr. E. EMMERT in Bern, Dr. GINSBERG in Berlin, Prof. Dr. GOLDSCHNEIDER in Budapest, Dr. GORDON NORRIS in Kopenhagen, Prof. Dr. HORSTMANN in Berlin, Dr. ISSIGONIS in Smyrna, Prof. H. KNAPP in New York, Prof. Dr. KRÜCKOW in Moskau, Dr. KUTHE in Berlin, Dr. LANDAU in Coblenz, Prof. Dr. MAGNUS in Breslau, Surg. Capt. F. P. MAYNARD in Calcutta, Dr. MICHAELSEN in Göttingen, Dr. VAN MILLINGEN in Constantinopel, Dr. MOLL in Berlin, Prof. Dr. J. MUNK in Berlin, Dr. NEUBURGER in Nürnberg, Dr. PELTESOHN in Hamburg, Doc. Dr. PESCHKE in Turin, Dr. PURTSCHER in Klagenfurt, Dr. M. REICH in Charkow, Dr. SCHKEER in Oldenburg, Prof. Dr. SCHENKEL in Prag, Doc. Dr. SCHWABE in Leipzig, Dr. SPIRO in Berlin, Dr. STIEL in Köln.

Monatlich ein Heft. Preis des Jahrganges 12 Mark. Zu beziehen durch alle Buchhandlungen des In- und Auslandes und die Postanstalten des Deutschen Reiches.

October.

Einundzwanzigster Jahrgang.

1897.

Rudolf Berlin

geb. am 2. Mai 1833 zu Friedland in Mecklenburg,
gest. am 12. September 1897 zu Linthal in der Schweiz.

Max Burchardt

geb. am 15. Januar 1831 zu Naugard in Pommern,
gest. am 26. September 1897 zu Berlin.

Inhalt: Originalmittheilung. Erfahrungen über die Körnerkrankheit in Frankfurt a. M. und Umgebung in dem 36jährigen Zeitraum 1861 bis 1897. Von Dr. Ph. Steffan.
Neue Instrumente, Medicamente etc. I. Zur Transplantation von Lippenschleimhaut in den Lidrand bei Trichiasis und Entropion, von Dr. Israelson in Smolensk. — II. Augenspiegeln an sich selbst (Auto-Ophthalmoskopie), von Karl Wessely, Cand. med.
Journal-Übersicht. I. v. Graefe's Archiv f. Ophthalmologie. XLIII. 2. — II. Annales d'oculistique. 1897. April-Mai. — III. Archives d'ophtalmologie. 1897. April.
Vermischtes. Nr. 1—7.
Bibliographie. Nr. 1—20.

Erfahrungen über die Körnerkrankheit in Frankfurt a. M. und Umgebung in dem 36jährigen Zeitraum 1861 bis 1897.

Von Dr. Ph. Steffan.

Zur Abfassung der vorliegenden kleinen Arbeit veranlasste mich der Wunsch, die auf Frankfurt a. M. bezüglichen Angaben HIRSCHBERG's in seiner verdienstvollen Arbeit „Ueber die geographische Verbreitung der Körnerkrankheit“ (Deutsche med. Wochenschrift, 1897, Nr. 27 fig.), soweit ich selbst darüber Aufschluss geben kann, des Genaueren auszuführen, und dies um so mehr, als gerade an diese Krankheit sich die Erinnerung an meine erste praktische Thätigkeit in meiner Vaterstadt anknüpft. Die Tabelle I soll einen grundlegenden Ueberblick über die 30 Jahre 1862 bis 1892 geben.

Kaum hatte ich im Beginne des Jahres 1862 meine Klinik für unbemittelte Augenkranke in dem südlich des Maines gelegenen Theile Frankfurts (Sachsenhausen) eröffnet, als sich aus den dortigen Schulen (Kleinkinder- und Dreikönigsschule) eine Reihe von Kindern vorstellte, die zum Theil in auffallend hohem Maasse auf ihrer Bindehaut die Bildung von „Körnern“ zeigte. Lehrern und Eltern waren die „sonderbaren Dinger“ aufgefallen, und so waren die Kinder zu mir gebracht worden. Auch in anderen Frankfurter Schulen (Rosenberger Einigung, Allerheiligenschule und anderen, auch im Waisenhanse) wurden dieselben Befunde gemacht, doch nicht so stark, wie in Sachsenhausen. Von den 221 mit Körnerkrankheit behafteten Patienten in meinem ersten Kliniksjahre (1. April 1862 bis 31. März 1863, vgl. die Tabelle I) kommen 149 (67,42%) auf das Alter des Schulbesuches, d. h. inclusive 14. Lebensjahr, und 72 (32,58%) auf das Alter vom 15. Lebensjahre an aufwärts. Obwohl die Ausbildung der Körner oft eine so hochgradige war, dass die Rückseite der Lider vollkommen davon bedeckt war, zeigte sich doch meist nur eine geringe Schleimsecretion, oder dieselbe fehlte ganz; man sah den Kindern von aussen nicht viel an, auch waren sie wenig belästigt. Die Ansteckungsfähigkeit war sicherlich nur gering; denn in den Familien der Kinder, obwohl in den betreffenden Kreisen eine scharfe Trennung von Waschgeräthen und Handtuch sicherlich nicht stattfand, kam nur in wenigen Fällen eine weitere Ausbreitung der Krankheit zur Beobachtung. Der Verlauf der Krankheit war meist ein gutartiger; denn abgesehen von einigen Conjunctivalnarben blieb unter den von mir behandelten Kindern kein weiterer Schaden übrig. Die grosse Ausbreitung der betreffenden Körnerkrankheit unter den Schulkindern konnte somit auch nicht auf gegenseitiger Ansteckung beruhen, sondern musste auf die äussere Einwirkung einer Schädlichkeit zurückgeführt werden, die

Tabelle I.

	Privat		Klinik		Gesamt- zahl aller Pat.	Davon hatten Conj. gran. = %	
	Zahl der Pat.	Davon hatten Conj. gran. = %	Zahl der Pat.	Davon hatten Conj. gran. = %			
1862—63 ¹	502	30 = 5,98%	625	221 = 35,36%	1127	251 = 22,27%	
1863—64	623	23 3,69	602	148 24,58	1225	171 13,96	
1864—65	950	35 3,68	812	142 17,49	1762	177 10,04	
1865—66	1149	26 2,26	953	162 17,00	2102	188 8,94	
1866—67	1170	25 2,14	950	147 15,47	2120	172 8,11	
1867—68	1429	38 2,66	1085	171 15,76	2514	209 8,31	
1868—69	1281	37 2,89	1573	172 10,93	2854	209 7,32	
1869—70	1788	36 2,01	1322	131 9,91	3110	167 5,37	
1870—71	1800	27 1,50	1491	155 10,39	3291	182 5,53	
1871—72	2097	26 1,24	1918	169 8,81	4015	195 4,86	
1872—73	2438	40 1,64	1829	184 10,06	4267	224 5,21	
1873—74	2536	46 1,81	2174	206 9,47	4710	252 5,35	
1874—75	2678	49 1,88	2177	182 8,36	4855	281 4,76	
1875—76	2708	51 1,88	2170	184 8,48	4878	285 4,82	
1876—77	2663	38 1,43	2208	184 7,43	4871	202 4,15	
1877—78	2597	37 1,42	2233	148 6,63	4830	185 3,83	
1878—79	2474	40 1,62	2131	152 7,13	4605	192 4,17	
1879—80	2438	19 0,78	2349	134 5,70	4787	153 3,20	
1880—81	2429	29 1,19	2524	134 5,31	4953	163 3,29	
1881—82	2553	35 1,37	3021	123 4,07	5574	158 2,83	
1882—83	2460	27 1,10	3077	156 5,07	5537	183 3,30	
1883—84	2597	15 0,58	3357	144 4,29	5954	159 2,67	
1884—85	2559	25 0,98	3304	122 3,69	5863	147 2,51	
1885—86	2644	7 0,26	3369	124 3,68	6013	131 2,18	
1886—87	2407	8 0,39	3219	115 3,57	5626	123 2,19	
1887—88	2510	6 0,24	3178	100 3,15	5688	106 1,86	
1888—89	2390	6 0,25	3157	90 2,85	5547	96 1,73	
1889—90	2392	10 0,42	3400	85 2,50	5792	95 1,64	
1890—91	2215	15 0,68	3435	113 3,29	5650	128 2,26	
1891—92	2266	6 0,26	3479	103 2,96	5745	109 1,90	
1862—92 ²	63035	312 = 1,29%	66830	4381 = 6,55%	129865	5193 = 4,00%	

¹ Im Zeitraum vom 1./IV. 1861 bis 1./IV. 1862 fanden sich unter 116 Privat-Augenkranken 6 Patienten mit Conj. granulosa = 5,17%; 2 hatten Conjunctivalvernarbung und von diesen beiden einer ausserdem auf dem einen Auge ein Ulcus corneae.

² Im Zeitraum der Jahre 1892—97 (nur noch Privatpraxis) betrug der Prozentsatz der Granulosen ca. 0,28%.

an die betreffenden Schullocalitäten und ganzen Schulverhältnisse gebunden war und alle Kinder gleichmässig betraf. Es hat sich in der Mehrzahl der Fälle offenbar nicht um eine echte Conj. granulosa (trachomatosa) gehandelt, sondern um eine hochgradige Conj. follicularis; dabei liefen aber auch Fälle echter Conj. granulosa unter, oder Fälle von Conj. follicularis combinirten sich mit einer Conj. granulosa, deren letzter Ausgangspunkt aber nicht die Schule, sondern das Haus bildete, soweit dort die weiter unten zu beschreibenden Brutstätten der echten Conj. granulosa vorhanden waren. Wenn die pathologische Anatomie bis heute noch keine strenge Unterscheidung zwischen Conj. follicularis und Conj. granulosa machen kann (vgl. RÄHLMANN, v. GRAEFE's Archiv Bd. XXIX. 2, 1883, S. 155), so muss gleichwohl der praktische Augenarzt zwischen beiden Krankheitsformen unterscheiden; denn die Conj. follicularis ist eine ungefährliche Krankheit, die Conj. granulosa aber nicht (vgl. GRAEFE u. SÄMISCH, Bd. IV). Damals liess sich aber in der That nur schwer eine scharfe Grenze zwischen Conj. follicularis und Conj. granulosa ziehen. Jedenfalls sind aber meine Procentzahlen betreffs Vorkommen der Conj. granulosa in den ersten Jahren meiner Frankfurter Thätigkeit (vgl. Tabelle I) zu hoch und Fälle von hochgradiger Conj. follicularis mit unterlaufen. — Welches waren nun die Schädlichkeiten der damaligen Schulverhältnisse? Es kann keinem Zweifel unterliegen, dass der tägliche Aufenthalt in einer unreinen, mit Staub, reizenden Fremdkörpern und unsauberen Ausdünstungen erfüllten Luft reizend auf die Bindehaut zumal bei Kindern, deren Schleimhäute noch nicht die Widerstandsfähigkeit der Erwachsenen haben, wirken muss und allmählich die Entstehung von Follikeln herbeiführen kann, und in solchen Verhältnissen befanden sich damals die Schulen, aus denen die zahlreichen Fälle schwerer Conj. follicularis stammten. Ein Gang durch die Räume der Sachsenhäuser Dreikönigsschule vor den Sommerferien 1862 — die Schule wurde von 800 auf 10 Klassen vertheilten Schulkindern besucht — ergab, wie damals gemachte, mir zur Zeit im Original vorliegende Notizen berichten, Folgendes: „Beim Eintritt in eine der Klassen fallen vor Allem die mit Schmutz bedeckten, an einzelnen Stellen verfallenen Wände auf; diese, zu unterst aus einer Lehmschicht bestehend, über welche ein Kalkanstrich, mit verschiedenen Farben besprenkelt, weggeht, senden ganz besonders von jenen bauffälligen Stellen aus eine feine, durch ihren Kalkgehalt ätzende Staubmasse aus, die, mit der Zimmerluft auf's Innigste vermischt, in die feinsten Ritzen und Fugen sich einsetzt, alle Geräthschaften, wie Tische und Bänke, mit einer dünnen Schicht bedeckt, und besonders durch das Stossen der zerstörungslustigen Jugend an jene Stellen stets frisch erzeugt, allen Reinlichkeitsversuchen widersteht. Werfen wir im Vorübergehen einen Blick auf die Schulfenster, so möchte wohl Niemand auf den Gedanken kommen, dass die Fensterrahmen einmal weiss angestrichen waren; der Schmutz hat dieselben grau und schwarz gefärbt. Besonders fallen hier und an

den Wänden in dem Schmutz zahlreiche dunkle Flecken auf, die sich bei der mikroskopischen Untersuchung als Pilzbildungen herausstellen. Dazu gesellen sich in den Ecken und Winkeln, sowie zwischen den Fugen der Fenster, zahlreiche Spinnengewebe.“

In solchen, mit scharfem Staube erfüllten, oft noch dazu schlecht beleuchteten Schulräumen sassen damals die Kinder, 80—90 pro Klasse, bis zu 6 Stunden täglich, eingepfercht zwischen eng aneinander geschobenen,



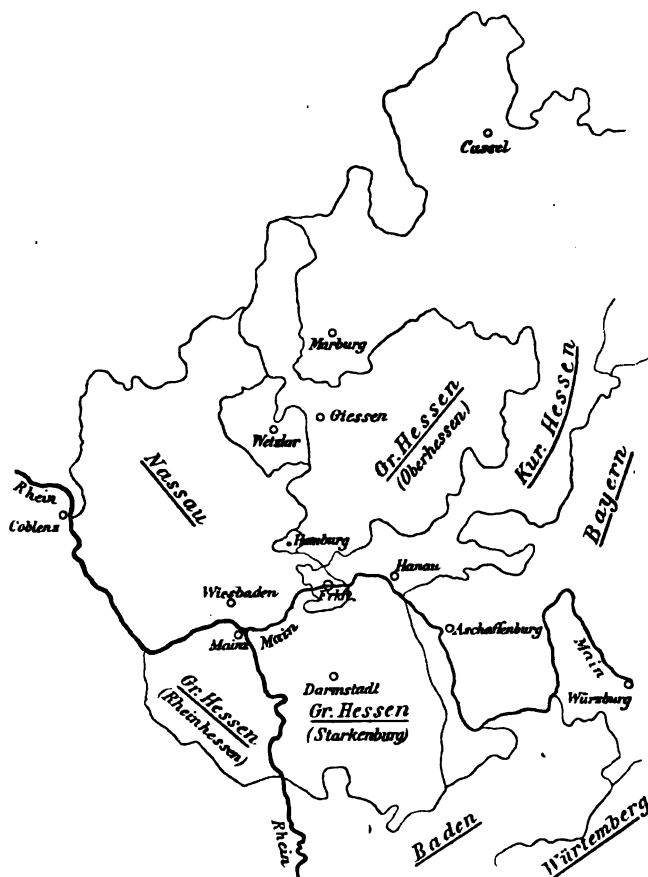

noch ganz unpassenden Schultischen. In welchem Dunste mögen damals Schüler und Lehrer gegessen haben, wenn die Kinder, nicht alle an strenge Reinlichkeit gewöhnt, vom Regen durchnässt oder im Sommer schwitzend, in der Schule ankamen? Wer unsere heutigen Schulpaläste in Frankfurt sieht, hat keine Ahnung mehr von den damaligen Schulverhältnissen und ihren die Gesundheit schädigenden Folgen. Der Fortschritt der heutigen Schulhygiene hat ein für alle Mal die Entstehung solcher Schulepidemien von schwerer Conj. follicularis, wie wir sie damals sahen, zur Unmöglichkeit gemacht.

Tabelle II.

	Heimathsverhältnisse				
	Klinik-Patienten				Privat-Patienten
	1862—72	1872—82	1882—92	1892—92	1892—92 ¹
Frankfurt a. M.	2763 = 25,03 %	5349 = 23,44 %	9408 = 28,51 %	17515 = 26,21 %	39610 = 63,16 %
Großherzogthum Hessen ¹	3285 29,76	6645 29,12	7352 22,30	17282 25,85	5799 9,20
Kurbessen ²	1689 15,30	4318 18,93	6379 19,35	12886 18,53	6221 9,87
Nassau	1528 13,84	2991 13,11	4637 14,06	9156 13,70	2151 3,41
Hessen-Homburg	185 1,22	530 2,32	395 1,20	1060 1,58	1425 2,26
Bayern	463 4,19	1022 4,48	1760 5,34	3245 4,86	1387 2,12
Baden	101 0,91	220 0,96	471 1,43	792 1,19	366 0,58
Württemberg	109 0,99	237 1,04	427 1,29	773 1,16	284 0,45
Übriges Deutschland	498 4,51	1034 4,53	1636 4,96	3168 4,74	1364 2,16
Ausland	213 1,93	390 1,71	484 1,47	1087 1,63	1995 3,16
Unbekannt: woher?	255 2,31	80 0,35	31 0,09	366 0,55	2283 3,62
	11039 = 100,00 %	22816 = 100,00 %	32975 = 100,00 %	66830 = 100,00 %	63035 = 100,00 %

¹ In den drei Jahrzehnten 1862—72, 1872—82, 1882—92 zeigen die Prozentzahlen der Privatpraxis kaum merkliche Differenzen.
² Die Eröffnung der Marburger ophthalmologischen Klinik 1871 hat keinen Einfluss auf den Zufluss von Patienten aus Kurbessen gehabt; dagegen scheint dies in Folge Eröffnung der ophthalmologischen Klinik in Gießen 1877 der Fall gewesen zu sein. Das ist auch ganz natürlich, da Gießen ja näher an Frankfurt liegt, wie Marburg.

Wenn mir hier in Frankfurt im Zeitraum der Jahre 1862 bis 1892 über 5000 mit Conj. granulosa behaftete Patienten durch die Hände gegangen sind (vgl. Tabelle I), so spielt dabei die Stadt Frankfurt a. M. selbst die geringste Rolle; denn die hier ansässige Bevölkerung selbst hat die geringste Zahl granulös Erkrankter geliefert. Frankfurt a. M. ist ein Centralverkehrspunkt für einen weiten Kreis seiner Umgebung; es liegt mitten zwischen Nassau, Grossherzogthum Hessen (Provinz Oberhessen im Norden, Provinz Starkenburg im Süden) und Kurhessen, welches einen südlichen Ausläufer bis an die Grenzen Frankfurts heranschiebt (vgl. die Fig. S. 293).

Dazu kommt, dass im Anfang der sechziger Jahre ausser in Frankfurt augenärztliche Hilfe nur noch in Wiesbaden, Mainz und Darmstadt zu finden war.¹ Nördlich der Mainlinie in Hessen-Homburg, Oberhessen, Kurhessen bis nach Cassel hin, ja auch nach bayrischer Seite war weithin keine augenärztliche Hilfe zu finden. Für diese weite Umgebung bildete damals Frankfurt auch den Centralpunkt für die Hilfe suchenden Augenkranken. Ein Blick auf die Heimathsverhältnisse meiner unbemittelten klinischen und wohlhabenderen Privatpatienten (Tabelle II) lehrt, dass das Material meiner Klinik nur zu 26%, meiner Privatpraxis dagegen zu 63% aus Frankfurt selbst stammt, dass ferner mein klinisches Material aus dem Grossherzogthum Hessen gerade so gross war, wie das aus Frankfurt selbst (26%), woran sich dann Kurhessen mit 18 $\frac{1}{2}$ %, Nassau mit nahe 14% reiht, während die entsprechenden Zahlen meiner Privatpraxis 9% aus Grossherzogthum Hessen, ca. 10% aus Kurhessen und ca. 3 $\frac{1}{2}$ % aus Nassau lauten. Wie sehr die Conj. granulosa bei der ärmeren Bevölkerung überwiegt, ist aus Tabelle I klar zu ersehen; sie überwiegt hier aber nicht nur an Zahl, sondern auch an Schwere der Erkrankung selbst.

Von den 5193 Granulösen zeigten zur Zeit ihrer ersten Vorstellung 2670 = 51,41% noch keine weiteren pathologischen Folgezustände an Bindehaut und Augapfel, gegen 2523 = 48,59%, die solche bereits zeigten. Während 3393 = 65,34% noch keine Narben in der Bindehaut vorwiesen, war dies in den anderen 1800 Fällen = 34,66% der Fall. Von den 1800 Fällen mit Bindehautnarben ergaben 1445 (= 80,28%) — gegen 355 Fälle oder 19,72%, in denen sich der Augapfel selbst intact erwies — noch weitere pathologische Zustände am Augapfel selbst; letzteres war bei den 3393 Fällen ohne Bindehautnarben nur 723 mal der Fall, d. h. 21,31% gegen 2670 oder 78,69% ohne alle weiteren pathologischen Befunde. Die 1445 Granulösen mit Bindehautnarben und die 723 Granulösen ohne Bindehautnarben zeigten die folgenden Folgezustände:

¹ Eröffnung der sog. Frankfurter Augenheilanstalt 1845; dieselbe kam jedoch erst im Jahre 1870 durch den Eintritt des Collegen KETZER unter eine strengere augenärztliche Leitung. — Eröffnung der Wiesbadener Augenheilanstalt 1856, der Marburger ophthalmologischen Klinik 1871, der Giessener im Januar 1877.

	Mit Bindehautnarben	Ohne Bindehautnarben	Zusammen auf alle 5193 berechnet
Oberflächliche Hornhautprocesse incl. Pannus	677 ¹ = 46,85%	491 = 67,91%	1168 = 22,49%
Ulcera corneae	177 12,25	180 17,98	307 5,91
Maculae et Leucomata corneae .	97 6,71	58 8,02	155 2,99
Leucoma corneae adhaerens . .	40 2,77	41 5,67	81 1,56
Staphyloma corneae	8 ² 0,55	3 ³ 0,41	11 0,21
Trichiasis incl. Entropium . . .	435 30,10	0 0	435 8,38
Atrophia bulbi	11 ⁴ 0,76	0 0	11 0,21
	1445 = 100,00%	723 = 100,00%	2168 = 41,75%

Zu den letzteren 2168 = 41,75% aller 5193 Granulösen kommen noch 355 = 6,84% mit einfachen Conjunctivalnarben ohne weitere Folgezustände, macht zusammen 2523 = 48,59% Granulöse mit Folgen, gegen 2670 = 51,41% ohne alle solche (vgl. oben). Aus den letzten 19 Jahren (1873—1892) steht mir aus 17 derselben, d. h. 1873—1888, ferner 1889 bis 1890 und 1891—1892 eine vergleichende Statistik der Granulosafälle und deren Folgen in Privat- und Armenpraxis zur Verfügung (vgl. Tab. III).

Tabelle III.

Vergleichende Uebersicht der Granulosafälle in der Privatpraxis und Klinik.

	448 Granulosa- fälle (Privat)	2376 Granulosa- fälle (Klinik)	Zusammen 2824 Granulosa- fälle
Oberflächliche Hornhautprocesse incl. Pannus	49 = 10,94%	660 = 27,78%	709 = 25,11%
Ulcera corneae	18 4,02	161 6,78	179 6,34
Maculae et Leucomata corneae .	11 2,45	104 4,38	115 4,07
Leucoma corneae adhaerens . .	9 2,01	31 1,30	40 1,42
Staphyloma corneae	0 0,00	3 ⁵ 0,13	3 0,11
Einfache Conjunctivalnarben . .	26 5,80	203 8,54	229 8,11
Conjunctivalvernarbung und con- secut. Trichiasis incl. Entropium	18 4,02	326 13,72	344 12,18
Conjunctivalvernarbung u. Atro- phia bulbi	2 ⁶ 0,45	9 ⁷ 0,38	11 0,39
	183 = 29,69%	1497 = 63,00%	1680 = 57,72%
Keine weiteren Folgen zeigten .	815 70,31	879 37,00	1194 42,28
	448 = 100,00%	2376 = 100,00%	2824 = 100,00%

¹ In einem Falle Panophthalmitis purulenta der andern Seite.

² 3mal einseitig mit Erblindung, 1mal Leucoma corneae andererseits und 1mal Macula corneae andererseits.

³ 1mal Leucoma corneae adhaerens andererseits.

⁴ 6mal einseitig und 5mal doppelseitig. — Einseitige Erblindung kam 10mal zur Beobachtung (1mal Panophth. purul., 3mal Staphyloma corn. tot. und 6mal Atrophia bulbi), doppelseitige 5mal durch Atrophia bulbi.

⁵ Einseitig mit Erblindung. ⁶ Einseitig. ⁷ 5mal doppelseitig und 4mal einseitig.

Daraus ergibt sich auf das Klarste die weit intensivere Erkrankung auf Seiten der unbemittelten klinischen Patienten gegenüber der der Privatpatienten. — Im Bereiche des Frankfurter Gebietes selbst kamen, vorausgesetzt dass die Granulosa hier ebenso verbreitet sei, wie in der weiteren Umgebung, was aber in der That nicht zutrifft, auf 100 Patienten die folgenden Granulosaefälle:

	Privat	Klinik	Zusammen
1862—67	1,12 %	2,88 %	4,00 %
1867—72	0,65	1,46	2,11
1872—77	0,54	1,15	1,69
1877—82	0,40	0,76	1,16
1882—87	0,20	0,53	0,73
1887—92	0,11	0,89	0,50
	3,02 %	7,17 %	10,19 %

Nach dem HIRSCHBERG'schen Schema, d. h. trachomfrei (0) = 1—2‰ (oder 0,1—0,2‰), leicht behaftet (I) = 10—15‰ (oder 1—1,5‰), mittlere Verbreitung (II) = 50‰ (oder 5‰), starke Verbreitung (III) = 100—200‰ (oder 10—20‰), war also im Jahre 1862 die Verbreitung der Granulosa in Frankfurt selbst = 1,12‰ (leicht behaftet I), und in der Umgebung = 2,88‰ (mittlere Verbreitung II), dagegen im Jahre 1892 in Frankfurt selbst = 0,11‰ (trachomfrei 0), und in der Umgebung = 0,39‰ (leicht behaftet I). Seit 1892 sehe ich in meiner Privatpraxis (Frankfurt incl. Umgebung) ca. 0,3‰ Granulöse.¹ Von zwei schweren Fällen des letzten Jahres stammt der eine ursprünglich aus Russland, der andere aus Italien.

Hauptträger der Granulosa in der Umgebung Frankfurts bildeten die Tagelöhner und Handwerker, die zu Tausenden in Frankfurt ihren Erwerb suchen, und deren Familien. Da es für viele dieser Arbeiter zu mühselig war, alle Abend nach Hause zu gehen und Morgens wieder zur Stadt zurückzukehren, so übernachteten dieselben während der Woche in gemeinsamen Schlafstellen in der Stadt (sog. Schläferherbergen); erst am Sonnabend Abend gingen sie in ihre Heimath, um am Montag früh wieder zur Stadt zurückzukehren. Viele Stadtbewohner der unbemittelten Klasse suchten sich ihre eigene Logismiethe dadurch zu erleichtern, dass sie gegen Vergütung Schläfer bei sich aufnahmen. Diese raumbeengten, resp. überfüllten Schläferherbergen mit unreiner Luft und ungenügendem Lichte, dazu meist in engen, dunklen Nebengassen der inneren Stadt gelegen, waren seiner Zeit bei uns die Brutstätten der Granulosa. Hatte einer der Schläfer Granulosa, so ging die Krankheit in Folge des gemeinsamen Gebrauches von Waschwasser und Handtuch — oft lagen auch zwei Schläfer in einem gemeinsamen Bette zusammen, das kostete ja dann nur die Hälfte des Schlafgeldes — bald

¹ Blenn. neonat. gar nur noch 0,18‰.

auf andere Schlafgenossen über, und diese brachten dann am Sonnabend die Krankheit ihrer Familie mit nach Hause.

Die hochwichtige Folgerung, die aus Tabelle I hervorgeht, ist die stetige Abnahme der Conj. granulosa in unserer Gegend. Die Ursache dieser Abnahme kann in zweierlei Richtung gesucht werden; einmal kann das Vorhandensein einer leicht zu erreichenden sachgemässen augenärztlichen Behandlung vermindernd auf die Krankheit eingewirkt haben, andererseits kann eine Verbesserung der hygienischen Verhältnisse und das Eindringen hygienischer Grundsätze in das grosse Publikum der Krankheit den Boden entzogen haben. Einen an Trachom leidenden Arbeiter gründlich zu heilen, ist kaum möglich; ihn Monate oder gar Jahre lang bis zur völligen Heilung in einer Anstalt zu halten, geht nicht an, denn wovon sollte seine Familie während dieser Zeit leben? Ein solcher Patient kommt nur so lange zur Behandlung, als ihn sein Augenleiden dazu zwingt; fühlt er sich gebessert, so entzieht er sich der weiteren Behandlung, bis ein Rückfall ihn wieder zum Augenarzte treibt; und während der ärztlichen Behandlung muss womöglich fortgearbeitet und in den ungesunden Schlaf-räumen weiter Unterkunft gesucht werden. Meine Granulosa-Stammkunden sind wohl nur zum geringeren Theil gründlich ausgeheilt worden, wenn auch die zeitweise sachgemässe Behandlung verhütet hat, dass ihr Augenleiden den schlimmsten Ausgang genommen hat; sie sind so wenigstens arbeits- und erwerbsfähig geblieben. Ein grösserer Theil von ihnen ist wohl mit der Zeit allmählich abgestorben; dagegen ist ein neuer Zuwachs an Erkrankungen immer geringer geworden, weil sich die hygienischen Verhältnisse besserten, bezw. die Ansteckungsgelegenheiten gegen früher immer mehr verschwanden. Die alten schlimmen Schlafstellen erfuhren mannigfache Verbesserungen. Die von der 7. Versammlung des deutschen Vereins für öffentliche Gesundheitspflege zu Stuttgart im September 1879 aufgestellten sieben Thesen, betr. Anforderungen der Hygiene an Kost- und Logirhäuser (vgl. Deutsche Vierteljahrsschrift f. öffentliche Gesundheitspflege, Bd. XII, S. 99 u. 100), haben allmählich in polizeilichen Verordnungen ihren praktischen Ausdruck gefunden. Die für uns Augenärzte wichtigste These 5 lautet: „Jedem Quartiernehmer ist mindestens ein Strohsack und eine starke wollene Decke mit zwei reinen Betttüchern, sowie das nöthige Waschgeräth, Waschwasser und wöchentlich ein Handtuch zu liefern. Grössere gemeinsame Waschapparate sind nicht zulässig.“ Bereits im Jahre 1880 verlangte unsere Polizeibehörde für jeden Schläfer eigene Waschschüssel und Handtuch (vgl. WILBRAND, Schläferherbergen. Frankfurt a. M. in seinen hygienischen Verhältnissen und Einrichtungen, Festschrift zur Feier des 50jährigen Doctorjubiläums des Herrn Geh. San.-Rath Dr. G. VARRENTBAPP. Frankfurt a. M. 1881, S. 75). Die letzte Polizeiverordnung, betr. das Schlafstellenwesen, vom 30. Juli 1892 bestimmt genau Bodenfläche (3 qm) und Luftraum (10 cbm) pro Schläfer

und die übrige Einrichtung der Schlafräume (z. B. für jeden Schläfer eine eigene Lagerstätte, für je zwei¹ Schlafgäste mindestens ein Waschzeug und für jeden Schlafgast ein Handtuch, Sorge für Reinlichkeit der Bettüberzüge und Betttücher, für Reinhalten der Schlafräume überhaupt u. s. f.). Alle diese Vorschriften können indess die in den dunklen Theilen der Stadt gelegenen Schlafstellen noch zu keinen hygienisch vollkommen musterhaften Aufenthaltsräumen machen. Ein anderer Umstand hat vielmehr noch weit besser gewirkt und einen grossen Theil der alten Schlafstellen ganz überflüssig gemacht; es ist dies ein sehr reger Localbahnverkehr. Seitdem die in der Umgebung Frankfurts wohnenden Arbeiter Morgens und Abends in billigen Arbeiterzügen zur Stadt hinfahren und wieder in ihren Heimaths-ort zurückkehren können, brauchen sie nicht mehr in der Stadt in den hygienisch niemals ganz vollkommen einzurichtenden Schlafstellen zu übernachten. Damit ist ein wichtiges hygienisches Ziel erreicht, und die genannten Arbeiterzüge erfüllen indirect einen hochwichtigen sanitären Zweck. Meiner Ueberzeugung nach ist als Ursache bei der erfreulichen Abnahme der Granulosa in unserer Gegend in erster Reihe die Hygiene zu nennen; die augenärztliche Kunst und Belehrung des Publikums nimmt erst die zweite Stelle ein.

Möge das, was die hiesigen Verhältnisse lehren, anderwärts Nachahmung finden, damit die Conj. granulosa, diese Landplage der unbemittelten Arbeiterbevölkerung, allmählich ganz verschwinde!

Neue Instrumente, Medicamente u. s. w.

I. Zur Transplantation von Lippenschleimhaut in den Lidrand bei Trichiasis und Entropion.

Von Dr. Israelson in Smolensk.

Ehe ich auf die Beschreibung der beiden Instrumente eingehe, welche ich mir behufs Erleichterung und exacterer Ausführung der Schleimhauttransplantation construiren liess, möchte ich in Kürze die Art und Weise, wie ich die Operation übe, darlegen. Nach gehöriger Ausschwemmung des Conjunctivalsackes und Reinigung des Operationsgebietes bringe ich unter das zu operirende Augenlid eine Jäger'sche Platte, deren freies Ende dem Assistenten übergeben wird. Während dieser nun die Platte auf dem Jochbogen stützt und somit das Lid vom Bulbus abhebt, legt der Operateur die Fingerspitzen der drei mittleren Finger der linken Hand auf's Augenlid und zwar dicht an den Rand desselben, und indem er mit ihnen die Lidhaut spannt, ectropionirt er den Lidrand. In den letzteren sticht er nun ein kleines spitzes Scalpell, und zwar in den linken Lidrand am äussern und in den rechten am innern Augenwinkel ein und führt den Schnitt möglichst in einem Zuge durch den ganzen Lidrand, in einer Tiefe

¹ Das stimmt leider nicht ganz mit obiger These 5.

auf andere Schlafgenossen über, und diese brachten die Krankheit ihrer Familie mit nach Hause.

Die hochwichtige Folgerung, die
ist die stetige Abnahme der Conj. gr
Die Ursache dieser Abnahme kann in
einmal kann das Vorhandensein einer
augenärztlichen Behandlung vermi
haben, andererseits kann eine V
und das Eindringen hygienisch
Krankheit den Boden entzoger
gründlich zu heilen, ist k
bis zur völligen Heilung
wovon sollte seine Far
kommt nur so lange
fühlt er sich geber
ein Rückfall ihm
Behandlung m

räumen weiter sind wohl r auch die 7 leiden d arbeits- wohl an r Ve ir

die Lidwunde einen Wattestampon und schreitet aus
zur Ausschneidung des Schleimhautlappens aus
in den Lidwundspalt. Zu diesem Zwecke
Instrumente construiren lassen, eine Pincette zur Fixation
ein stellbares Doppelmesser. In diese Pincette, welche genau
die Knapp'sche Pincette geschlossen wird, wird die Unterlippe und ein Theil
der Wangen eingeklemmt, ohne dem Patienten Schmerzen zu bereiten, und mit
dem Doppelmesser wird innerhalb des Pincettenfensters ein Schleimhautlappen
der gewünschten Länge und Breite ausgeschnitten. Früher benutzte ich
zu diesem Zwecke die Knapp'sche Lidpincette und ein einfaches Scalpell, doch
gibt das Knapp'sche Instrument häufig von der Lippe ab und war ausserdem
das Manipuliren mit der Schraube beim Fixiren und Abnehmen der Pincette
sehr störend; andererseits hinderte der horizontal vorstehende Pincettengriff beim
Operiren und war die Platte der Pincette nicht breit genug, um einen genügend
breiten Lappen auszuschneiden, so dass die Pincette jedesmal abgenommen und
seitlich verschoben werden musste. Alle diese Mängel sind durch meine Pincette
beseitigt, da das Zangenmaul aus zwei gleich grossen gefensterten und an ihren
untern Flächen gerieften länglichen Vierecken besteht, mithin nicht abgleiten
kann, ferner die Lippe ohne jegliche Schraube, genau wie ein Blutgefäss mit
dem Penn, eingeklemmt wird; die Schleimhaut endlich nicht so gedehnt wird,
so dass der Lappen, nachdem er ausgeschnitten worden, sich nur um ein Ge-
ringes verkürzt, während bei Fixation der Lippe mit den Fingern, so wie ich
das auch gemacht, die Schleimhaut derartig gedehnt wird, dass nach Aus-
schneidung des Lappens derselbe sich dank seiner Elasticität um fast die Hälfte
verkürzt und verschmälert.

Ausserdem ermöglicht die Pincette das Operiren bei totaler Blutleere und gestattet das Anlegen einer sauberen fortlaufenden Naht, ohne vom herabfliessenden Blute hierbei gestört zu werden.

Die Branchen des Instrumentes sind im rechten Winkel zum Zangenmaule abgelenkt und hängen somit am Kinn herab, so dass sie weder das Operationsfeld verdecken, noch beim Operieren und Nähen hinderlich sind. Endlich ist

Die Pincette so breit, dass es vollständig für die Bildung eines Lappens des Lidrandes ausreicht. Hat man zwei Augen zu operieren, so setzt man diese nach einander in beide Mundwinkel eingesetzt, so dass die Wunden gewonnen werden. Was das Doppelmesser anlangt, so ist es für diesen Zwecke schon angegeben, doch ist mein Messer vorzuziehen, da der Lappen breiter oder schmaler zu nehmen ist, je nach der Ausdehnung der Lider, der pathologischen Verdickung des Lidrandes, der Anzahl der unregelmässig wachsenden Cilienreihen. Mit einem Messer lässt sich nie ein so gleichmässiger Lappen ausschneiden, und daher ist es von Wichtigkeit, dass die gute Einheilung desselben in den intermarginalen Spalt.

Nachdem ich mir nun mit Hilfe dieser beiden Instrumente in der beschriebenen Weise den Lappen von der gewünschten Länge und Breite umschnitten,



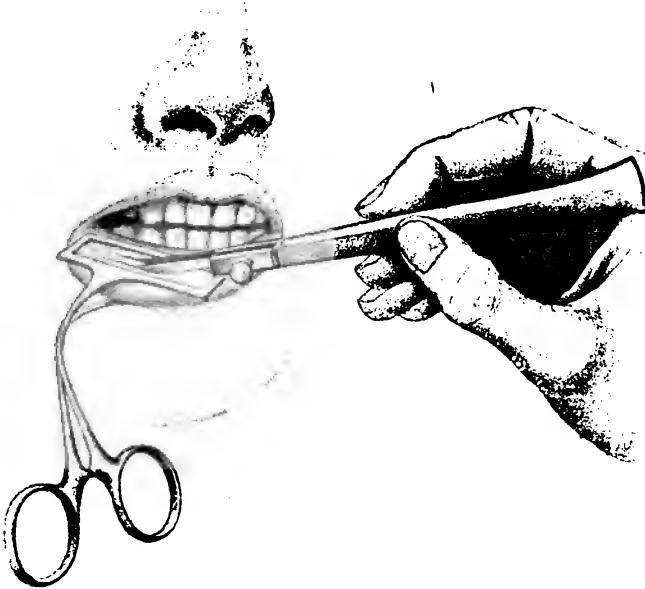

löse ich denselben von seiner Unterlage mit Hilfe der Couper'schen Scheere ab, lege ihn auf den Zeigefinger der linken Hand und entferne die noch daranhängenden Drüsen und Fetträubchen, so dass der Lappen gleichmässig dick wird; er darf nicht zu dünn genommen werden, da er, falls er ausschliesslich aus der Epithellage besteht, keine hinreichende Stütze für den Lidrand bildet. Auch muss man ihn 1—2 mm breiter als erforderlich ausschneiden, da er sich in Folge seiner Elasticität stets um ein Geringes verkürzt und verschmälert. In der ersten Zeit schnitt ich ca. 1 cm breite Lappen aus, die auch etwas länger als der Lidrand waren, doch klagten die Patienten über eine beständige Schwere in den Lidern, so dass ich jetzt nur Lappen von 5—6 mm Breite nehme und keine schlechten Resultate erzielte. Den so erhaltenen Lappen bringt man in eine Schale mit 1% Chlornatrium- oder 2% Borlösung und überträgt ihn, nachdem man vorher die Lippenwunde vereinigt, in den sorgfältigst von Blutgerinnseln gereinigten intermarginalen Wundspalt derartig, dass die Ränder des

Lappens möglichst die Ränder des Wundspaltes berühren. Hierauf wird ein doppelt zusammengelegtes sterilisirtes und der Länge des Lides entsprechendes Stückchen feuchter Gaze unter das Lid gebracht und der überstehende Theil derselben auf das Lid hinübergeschlagen, so dass der Lappen von der Gaze bedeckt und mittelst derselben fixirt wird. Dann wird noch eine Schicht sterilisirter feuchter Watte darauf gelegt und ein leichter, 10—15 Minuten andauernder Druck auf's Lid ausgeübt, theils um die Blutung zu stillen, theils um den Lappen in seiner Lage zu fixiren, da schon 15 Minuten zur oberflächlichen Verklebung desselben mit seiner Unterlage hinreichen und hierdurch einer Verschiebung des Lappens vorgebeugt wird. Damit der feuchte Verband nicht trocken wird und nicht mit dem Lappen verklebt, wird er mit einem undurchlässigen Stoff bedeckt, um zu verhüten, dass beim Verbandwechsel der noch schwach an seiner Unterlage haftende Lappen nicht mit abgelöst wird. Ich habe in keinem meiner Fälle den Lappen in die Lidwunde eingenäht, weil ich befürchtete, dass zu viel Nähte anzulegen wären, damit der Lappen sich nicht verziehe und seine Ernährung in Folge dessen leiden dürfte. Prof. Kuhn hat in letzterer Zeit kleine Klemmen angegeben, welche Schleimhaut an Haut fixiren und auf diese Weise ein präcises Annähen des Lappens mit wenigen Nähten ermöglichen, ohne dass er sich nachher verzieht.

Der erste Verbandwechsel geschieht nach 2—3 Tagen, wobei der Verband äusserst behutsam entfernt und durch ein mit Borvaseline bestrichenen Gazestückchen, welches alle 2 Tage erneuert werden muss, ersetzt wird. Am 8. bezw. 9. Tage wird der Verband ganz weggelassen und der Lidrand stets eingefettet erhalten, um den zarten Lappen vor Eintrocknung und Maceration durch Thränen zu schützen. In der ersten Zeit sticht der Lappen von seiner Umgebung durch seine Röthe ab und ist stets mit Schuppen bedeckt, da sein Epithel sich fortwährend abstösst, ja in ganzen Platten abziehen lässt. Allmählich wird der Lappen blasser, nimmt den Charakter der Epidermis an und gewinnt den Farbenton seiner Umgebung, so dass etwa nach einem halben Jahre jede Farbendifferenz ausgeglichen ist. Wer sich über die feineren Details dieser Metamorphose instruiren will, den verweise ich auf die classische Arbeit „Ueber Schleimhauttransplantationen“ von Lapieschko, seiner Zeit Assistent des Prof. Chodin in Kiew.

Es erübrigt mir noch zum Schlusse darauf hinzuweisen, dass die beschriebene Operationsmethode, was Effect und Recidivlosigkeit anlangt, sich weitaus besser als die vielen anderen, bis vor 3 Jahren von mir geübten Methoden bewährt hat. Von acht Patienten, welche ich nach 1—2 Jahren wiederzusehen Gelegenheit gehabt, zeigten nur zwei in den Lidwinkeln ein bis zwei Härchen, welche ich durch Electrolyse beseitigte. Die pannösen Hornhäute hatten sich bei Anwendung der Massage mit Pagenstecher'scher Salbe in den meisten Fällen auffallend gut aufgehellt. Wenn ich meine, wenn auch noch etwas bescheidenen Erfahrungen — ich habe bisher 42 Fälle nach dieser Methode operirt — zu Rathe ziehe, so kann ich sowohl den Specialcollegen, als auch den Landärzten nur dringend rathen, sich dieser nicht allzu schmerzhaften — ich operire stets ohne Narkose — und sowohl functionell als auch kosmetisch die besten Resultate aufweisenden Methode in allen Fällen von Trichiasis zu bedienen. Die von mir angegebenen zwei Instrumente sind erhältlich bei Windler in Berlin und bei Schwabe in Moskau.

II. Augenspiegeln an sich selbst (Auto-Ophthalmoskopie).

Von Karl Wessely, Cand. med.

Eine Methode zur Betrachtung des eigenen Augenhintergrundes ist, wie bekannt, zuerst von Coccius angegeben worden. Derselbe machte jedem Auge den eigenen Hintergrund sichtbar, indem er die Pupille desselben zur Hälfte durch einen vorgehaltenen Planspiegel deckte und diesen so zugleich zur Beleuchtung und Betrachtung des Augenhintergrundes benutzte. Später gab Proskauer ein Verfahren an, bei welchem das rechte Auge den Hintergrund des durch eine vorgesetzte Convexlinse myopisch gemachten linken in einem im Fernpunkte desselben befindlichen Spiegel betrachtet, und umgekehrt. Verschiedene Stellen des Augenhintergrundes werden dabei durch vorgesetzte Prismen von verschieden brechendem Winkel eingestellt.

Ohne dass ich von diesem Verfahren Kenntniss hatte, bin ich zu einem im Principe ähnlichen gelangt, das aber wegen seiner leichteren Ausführbarkeit und grösseren Uebersichtlichkeit des Bildes hier vielleicht kurz beschrieben werden darf.

Man bedarf dazu ausser des Augenspiegels keines weiteren Apparates, als eines einfachen Winkelspiegels, der sich jederzeit leicht aus zwei beliebigen

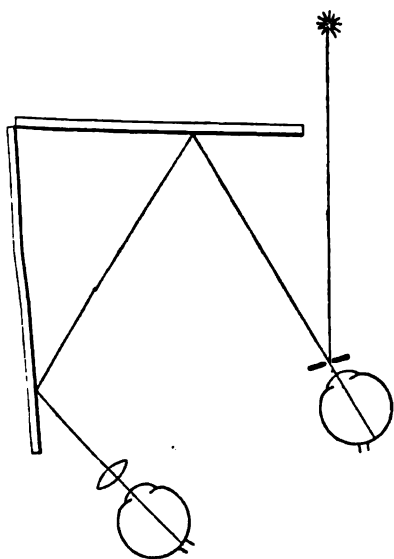

Fig. 1.

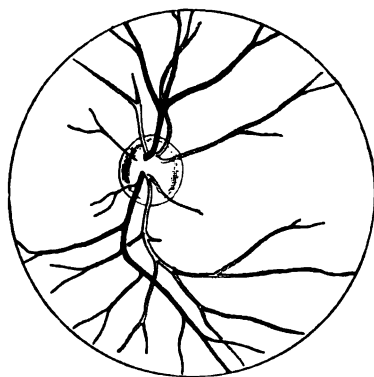

Fig. 2.

Spiegeln improvisiren lässt. Ein solcher Spiegel liefert von einem im Winkelraume befindlichen Gegenstande ausser den zwei einmal reflectirten, noch doppelt reflectirte Bilder, und zwar innerhalb der Winkelgrössen von $120-90^\circ$ eins, innerhalb der Winkelgrössen von $90-72^\circ$ zwei. Zur Beobachtung dienen nur die doppelt reflectirten Bilder des in den Winkelraum gebrachten Kopfes, und zwar hat das rechte Auge das Spiegelbild des linken zu betrachten, und umgekehrt. Hierdurch, und da der Kopf dem Spiegel nicht viel näher als in

Leseweite gebracht werden darf, beschränken sich die brauchbaren Bilder auf eine Spiegelstellung im Winkel von etwa $95-75^{\circ}$. Stellt man nun eine Kerze neben dem Spiegel, und zwar am besten so auf, dass das zu betrachtende Auge, z. B. das linke, beschattet, das betrachtende rechte belichtet ist, und hält vor letzteres den Augenspiegel so, dass das Licht von den Spiegeln reflectirt in die Pupille des linken fällt, so sieht man diese im Spiegelbilde aufleuchten, sobald man sich zwingt, sie nur mit dem rechten Auge zu fixiren. Bringt man dann eine Convexlinse vor das linke Auge, so ist leicht ersichtlich, dass das rechte Auge den Hintergrund des linken im Spiegelbilde zu sehen bekommt, genau in der Deutlichkeit und in gleichem Umfange, wie man sonst den einer fremden Person im umgekehrten Bilde zu erblicken gewohnt ist. Verschiedener Brechungszustand der Augen kann dabei naturgemäss der Beobachtung keinen Eintrag thun.

Ferner ist leicht einzusehen, dass durch Veränderung des Winkels der Spiegel in den oben angegebenen Grenzen jeder beliebige Punkt des Augenhintergrundes in den Mittelpunkt des ophthalmoskopischen Bildes gebracht werden kann, und zwar nach folgender einfachen Ueberlegung. Für Winkelspiegel gilt das Gesetz, dass der einfallende Strahl mit dem zweimal reflectirten einen Winkel einschliesst, der doppelt so gross ist, als der Winkel des Spiegels kleiner als 90° ist. Da nun, sobald man nur mit einem Auge bei geöffnetem andern fixirt, sich die Achsen beider Augen parallel stellen, so ergibt sich, wenn man z. B. den Sehnervenkopf in's Centrum des Bildes bringen will, für den Winkel des Spiegels die Grösse $90-6$, d. h. 84° ; denn der Winkel, den der vom Sehnervenkopf durch den Knotenpunkt des Auges gehende Strahl mit der Augenachse einschliesst, beträgt annähernd 12° . Ebenso kann man durch Drehung des einen Spiegels um seine Horizontalachse beliebige nach oben oder unten liegende Punkte des Hintergrundes einstellen. Schliesslich ist noch zu erwähnen, dass man zur Betrachtung des linken Auges in den meisten Fällen das im rechterhand stehenden Spiegel entworfene Bild desselben benutzen muss, nur um sehr weit schläfenwärts liegende Punkte in den Mittelpunkt des Bildes zu bringen, das im linkerhand stehenden.

Für Betrachtung des Hintergrundes des rechten Auges erfährt alles dies die sinngemässe Umkehrung.

Fig. 1 erläutert die Anordnung des Versuches.

Fig. 2 giebt das Bild des Augenhintergrundes, soweit ich ihn mir durch dies Verfahren leicht und deutlich habe zu Gesicht bringen können.

Journal - Uebersicht.

I. v. Graefe's Archiv f. Ophthalmologie. XLIII. 2.

- 1) *Sarcoma chorioideae carcinomatosum s. alveolare melanoticum*, von Dr. Ernst Neese in Kiew.

31jähriger Mann. Klinische Diagnose: Phthisis bulbi dolorosa post Irido-Choroidit. Enucleation. Bei der Section fand sich in dem Bulbus ein Tumor, welcher von dem hinteren Abschnitte der Chorioidea ausging und hier fest mit der Sclera verwachsen war. Die Geschwulst erstreckte sich nach vorne und füllte, an Dicke zunehmend, zunächst den unteren Bulbusraum aus, um dann nach vorne in geringerer Dicke besonders die mediale Bulbushälfte einzunehmen. Zonula und hinterer Linsenpol wurden nicht erreicht, die Netzhaut war fast

überall mit dem Tumor verwachsen. Derselbe zeigte ausgesprochen alveolären Bau, so dass die Frage, ob es sich um ein Carcinom handele, nahe lag. Bei genauerer Betrachtung konnte in den grösseren Zellnestern ein feines bindegewebiges Netzwerk nachgewiesen werden, welches besonders an ausgepinzelten Schnitten deutlicher zu Tage trat. Zum Theil fand sich in jeder Masche nur eine Zelle, zum Theil aber Gruppen von flachen epithelartigen Zellen, ganz wie beim Carcinom. An anderen Stellen lagen die Zellen in Schlauchform angeordnet, während wiederum besonders in den tieferen Schichten der fibrilläre Charakter unverkennbar war.

Verf. ist geneigt, die Geschwulst vom histogenetischen Standpunkte aus für ein Sarcom zu erklären. Für die Annahme einer Metastase lagen keine Anhaltspunkte vor. Diese Geschwülste sind sehr bösartig.

Prof. Leber konnte in verschiedenen Theilen der Geschwulst sowie in der Retina und in den Pigmentzellen der Sclera Eisen — aus Blutungen stammend — nachweisen. Das Pigmentepithel zeigte, soweit es mit der Chorioidea in Verbindung war, keine, dagegen da, wo die veränderten Zellen des Pigmentepithels neben zahlreichen rothen Blutkörperchen in subretinalem Exsudate lagen, starke Reaction.

2) Ueber eine Bestimmung des Totalbrechungsindex der Linse am lebenden Auge, von Dr. E. Berlin in Palermo.

Verf. suchte durch Ophthalmometrie den Totalbrechungsindex der lebenden Linse dadurch zu finden, dass er in weissem und farbigem Lichte den Ort der hinteren Linsenfläche und ihres Reflexbildes bestimmte. Auf diesem Wege liessen sich die optischen Constanten am Auge ohne Hilfe schematischer Werthe berechnen. Es ergab sich eine ziemlich genaue Uebereinstimmung mit früheren Berechnungen anderer Autoren, besonders Listing und Helmholtz.

3) Ueber Retinitis haemorrhagica mit nachfolgendem Glaucom, von Dr. Stölting, Augenarzt in Hannover.

65jährige Frau. Retinitis haemorrhagica; nach kaum 4 Wochen Glaucom-anfall. Auf Eserin wechselnder Zustand, 14 Tage später Iridectomy. Danach anfangs Besserung, dann Verschlechterung, Steigerung der Beschwerden; 3 Monate nach der ersten Vorstellung Enucleation des erblindeten Auges.

Im Opticusstumpf war die Art. centr. erweitert, die Ven. centr. verengt, nichts von Embolie oder Thrombose. In der Netzhaut zeigten die Gefässe verdickte Wandungen. Die Verdickung beruhte vorzugsweise auf Quellung der Media, doch betheiligte sich auch das Endothel und die Adventitia an dem Process. Das Lumen der Gefässe war zum Theil auf einen feinen Spalt reducirt oder ganz geschwunden. Die Verstopfung wurde durch Kerne, Abkömmlinge des Endothels, bewirkt. Die Venenwandungen waren vielfach zusammengefallen, so dass sie nicht selten die Gefässlücken der Nervenfaserschicht nicht ausfüllten. Wagenmann hat die freien Räume um die Blutadern als Lymphspalten beschrieben. Blutungen in allen Stadien, in der Netzhaut, subretinal und selbst subchorioideal, die Limitans interna war nicht durchbrochen. Neben den Blutungen sah Verf. eiweiss- und fibrinreiche Exsudate in der Netzhaut und zwischen dieser und der Aderhaut. Die Stäbchen- und Zapfenschicht zeigte büschelförmige Abhebungen und Vacuolenbildung. Randständige Excavation der Papille. Die Chorioidea war nicht entzündet, eher atrophisch, Gefässe im Gegensatz zu denen der Netzhaut normal.

Lesew-
eine
nebe
z. F
let
di
s

*Die Linse war vorgekrichen, die Iris grösstentheils mit der vorderen Linsen-
kapsel verwachsen. Trotz der engen vorderen Kammer bestand keine Ver-
wachsung in der Kammerbucht.
Eine Erklärung der krankhaften Erscheinungen kann vorläufig nicht ge-
geben werden, man kommt über Vermuthungen nicht hinaus.*

4) *Beobachtungen über hochgradige Kurzsichtigkeit und ihre opera-
tive Behandlung, von Dr. Franz Otto, Stabsarzt im 9. Kgl. sächs. Inf.
Reg. Nr. 133 in Zwickau. (Aus der Universitäts-Augenklinik zu Leipzig.)*
Sehen wir hier von anderen Einzelheiten der ausführlich behandelten Ge-
schichte der Myopie-Operation ab, so verdient doch hervorgehoben zu werden,
dass A. d. Weber bereits im Jahre 1854 in Heidelberg über die Linsen-Entfernung
bei hochgradiger Kurzsichtigkeit einen Vortrag hielt, aber auf energischen Wider-
spruch seitens von Graefe's stiess. Das Verfahren gerieth in Vergessenheit,
nachdem es bekanntlich auch von Donders scharf verurtheilt worden war.
Es ist Fukala's Verdienst, dasselbe gewissermaassen wieder entdeckt und auf
Grund beachtenswerther eigener Erfahrungen von Neuem zur Discussion gestellt
zu haben. Weiter reicht Fukala's Verdienst nicht.

Bei der Besprechung der Untersuchungsmethoden hochgradig kurzsichtiger
Augen betont Verf. unter Hinweis auf die bekannten Ungenauigkeiten der
Prüfung mit Gläsern und der objectiven Untersuchungsmethoden die Vorzüge
der directen Bestimmung der Fernpunktlage. Er hat für diese Bestimmung
einen eigenen Apparat construiert, welcher in der Leipziger Klinik gebraucht
wird und sich gut bewährt. Der Apparat kann auch bei der Anwendung des
Schweigger'schen electrischen Augenspiegels benutzt werden und macht durch
seine Einrichtung den sonst unentbehrlichen Assistenten überflüssig.

Ueber die Einzelheiten des Befundes, der Operation, des Heilungsverlaufs
und des Resultats von 85 Fällen wird eingehend berichtet. In einem kurzen
Hinweis auf 9 weitere, nach Abschluss der Arbeit operirte Fälle wird hervor-
gehoben, dass bei zwei Patienten von 48 und 51 Jahren die der Discussion
folgende Linsenquellung ohne üble Zufälle verlief.

Dass die Operation, wie geschehen ist, als Prophylacticum gegen Solut.
retin. angesehen werden kann, stellt Verf. in Abrede, andererseits hält er es
aber auch nicht für erwiesen, dass sie, zumal wenn bei der Ausführung Glas-
körperprolaps vermieden wird, die Entstehung der Solut. retin. begünstigt. Man
hüte sich auch hier vor dem „post hoc ergo propter hoc“. Statistische Berech-
nungen führen zu dem Resultat, dass Solut. retin. bei operirten Augen nicht
häufiger vorkommt (etwa 4%), als bei nicht operirten Augen, und dieses Ver-
hältniss darf noch eher zu Gunsten der Operation gedeutet werden, weil unter
den operirten Augen sich relativ höhere Grade von Myopie vertreten finden. (?)

Der besonders von Donders betonte Ausfall der Accommodation ist bei
aphakisch gewordenen, hochgradig myopischen Augen nicht von Bedeutung. Die
Zerstreuungskreise sind an sich nicht so störend, wie bei früher emmetropischen
Augen, und ausserdem ist der Myop in Folge der Uebung sehr geschickt im
Verarbeiten von Zerstreuungskreisen. Ein in Leipzig Operirter las ohne Cor-
rection Jäger 6 in 21—38 cm, eine Dame mit + 6,0 Jäger 6 in 20—44 cm.

Vielleicht wirkt die Operation hemmend auf die progressive Myopie, jeden-
falls werden die als besonders schädlich geltenden Einflüsse, die Accommodation
und die starke Convergenz, durch die Operation aufgehoben bzw. vermindert.
Verf. konnte in keinem Falle nach der Operation späterhin eine nennenswerthe
Zunahme der Refraction nachweisen, in einigen Fällen sogar eine Abnahme,

doch waren die Differenzen so gering, dass sie in den Bereich der Beobachtungsfehler fallen.

Dass die Operation die Entstehung von intraocularen Blutungen begünstigt, ist mindestens zweifelhaft. Man ist nicht berechtigt, eine auch in nicht operirten Augen häufiger vorkommende Störung ohne Weiteres der Operation zuzuschreiben.

Die Gefahren der Operation sind heute von geringem Belang und werden sich noch mehr vermindern, wenn man bei jugendlichen Individuen nur die Discission verrichtet. Dass bei erheblichen Veränderungen am Augenhintergrunde der Erfolg der Operation relativ gering ausfällt, liegt auf der Hand, aber auch in solchen Fällen kann das Orientirungsvermögen sich bedeutend heben.

Das in Leipzig übliche Verfahren besteht in ausgiebiger Discission und nachfolgender Linear-Extraction mit der Lanze. Stärkere Linsenquelle erfordert Atropin und als Radicalmittel die sofortige Extraction. Glaskörperprolaps ist möglichst zu vermeiden, lieber überlasse man etwa zurückbleibende Linsenmassen der Spontanresorption. Die Iridectomie sollte umgangen werden, sie ist niemals geboten und wirkt kosmetisch wie optisch ungünstig. Bei hochgradigen Myopen scheint ein eigentlicher Sclerosirungsprocess der Linse auszubleiben, so dass das geschilderte operative Verfahren auch in höherem Lebensalter ausführbar ist. Unter besonderen Umständen mag man die periphere Linear-Extraction nach vorausgeschickter Iridectomie, wie Sattler es sehr vereinzelt thut, vorziehen. Bei jugendlichen Individuen dürfte es genügen, wenn man nur discindirt und die Resorption abwartet.

Der optische Werth der extrahirten Linse entspricht nicht dem bei der üblichen Refraktionsbestimmung gefundenen corrigirenden Concavglase, sondern ist wesentlich höher. Irrthümlicherweise hat man angenommen, dass die Linsen hochgradig myopischer Augen erhöhte Brechkraft besitzen. Die Brechkraft der Linse ist nicht constant, sondern schwankt bei Augen jeder Refraction innerhalb einer gewissen physiologischen Breite. Nach Donders bewegen sich die zur Correction der Aphakie emmetropischer Augen erforderlichen Gläser zwischen 12,3 und 10,5 D, 13,5 mm vor dem Auge gehalten. Nehmen wir an, dass der Knotenpunkt 7,5 mm hinter der Cornea liegt, so würden diese Zahlen den optischen Werth der in situ befindlichen Linse = 16,75 — 13,6 D ergeben. Verf. fand durch Rechnung, dass die Brechkraft der Linsen hochgradig myopischer Augen im Durchschnitt nicht grösser ist. Diejenigen Autoren, welche die Brechkraft nach der Differenz der vor und nach der Operation erforderlichen corrigirenden Gläser bestimmten, mussten zu falschen Resultaten kommen, weil sie den Abstand der Gläser vom Auge nicht berücksichtigten. (?)

Im Allgemeinen eignen sich zur Operation Myopen, welche ein Glas von über 14 D tragen müssten. Ausnahmen mögen gestattet sein, doch dürften Augen unter 10 D kaum zur Operation kommen. Die Ausdehnung, welche Mooren der Myopie-Operation gegeben hat, kann nicht gebilligt werden. Scheer.

II. Annales d'oculistique. 1897. April.

- 1) Contribution à l'étude de l'oeil et de la vision chez les criminels, par Truc, Gaudibert et Rouveyrols. (Examen oculaire et visuel de 362 jeunes détenus de la colonie pénitentiaire d'Aniane.)

Die Untersuchungen ergaben nicht das geringste Characteristicum, das für die criminalistische Anthropologie verwendet werden könnte. Einzig und allein fiel die häufige äussere bzw. untere Sichel am Sehnerven auf, ohne dass natürlich hieraus irgend ein Schluss gezogen würde.

2) Le champ visuel périphérique dans l'amblyopie toxique, par Salva.

Verf. ist der Ansicht, dass in gewissen Fällen von toxischer Amblyopie nicht nur das maculare Bündel des Sehnerven, sondern auch seine peripheren Fasern durch chronisch interstitielle Entzündung zu Grunde gehen, falls eine entsprechende Behandlung zu spät eingreift. Ganz besonders disponirt zur peripheren Erkrankung ist der Sehnerv alter Leute, um die es sich in den mitgetheilten Fällen auch handelt.

3) Les injections sous-conjonctivales de cocaïne en oculistique opératoire, par Santos Fernandez.

Subconjunctivale Cocain-Injectionen in der Dosis von 0,02 bis 0,04 machen in der grossen Mehrzahl der Fälle die Enucleation, Strabotomie und Vorlagerung schmerzlos. Sicher wird dies erreicht durch eine Dosis von 0,05 bis 0,1.

4) L'origine nasale des affections oculaires et le cathétérisme des voies lacrymales, par Conétoux.

5) Cataractes primitives et secondaires spontanément guéries, par Bitzos.

Der 60jährige Kranke, dessen Sehvermögen seit einigen Jahren allmählich gesunken war, hat jetzt mit + 10 D volle S des rechten Auges. Das Pupillargebiet ist im unteren Theil von einer grauen Sichel eingenommen. Die S des linken Auges, dessen Pupille ebenfalls eine freie Lücke zeigt, hebt sich auch langsam. Es handelt sich also um die spontane Resorption eines weichen Stares bzw. seines Nachstares.

Es folgen Sitzungsberichte.

Mai.

Sitzungsberichte.

Moll.

III. Archives d'ophtalmologie. 1897. April.

1) Leucosarcome de l'iris, par van Duyse et van Schevensteen.

Den sieben bisher in der Literatur bekannten Fällen von Leucosarcom der Iris fügen Verff. den achten hinzu. Mikroskopische Einzelheiten siehe im Original.

2) La dissociation de la vision binoculaire chez quelques tabiques et quelques hystériques, à propos d'un cas d'amaurose monoculaire hystérique, par Antonelli.

3) Les effets visuels des défauts de réfraction, par Georges J. Bull.

Verf. hat, um die subjectiven Wahrnehmungen der Ametropen den Probestaben gegenüber nachzuahmen, eine Serie von photographischen Aufnahmen der Snellen'schen Tafeln lateinischer Schrift gemacht, indem er die photographische Linse mit den verschiedensten sphärischen und cylindrischen Gläsern combinirte. In ähnlicher Weise hat er die Zerstreuungsbilder, in denen punktförmige Lichtquellen erscheinen, zeichnen lassen und sehr anschauliche Reproductionen erhalten, welche die monoculäre Polyopie Ametropen illustriren. Moll.

Vermischtes.

1) Der Herausgeber bittet freundlichst jeden seiner Leser, auf einer Postkarte ihm mitzuthellen, wie viele Fälle von Trachom er auf 1000 Augenkranke beobachtet.

2) Der XII. internationale medicinische Congress zu Moskau (19.—26. August 1897) kann als ein grosser Erfolg und als ein Markstein in der Culturgeschichte der Menschheit bezeichnet werden. Die russische Regierung, die städtischen und anderen Behörden wetteiferten mit den russischen Aerzten in Liebenswürdigkeit, Fürsorge, Gastfreundschaft. Die ophthalmologische Section war gut besucht, namentlich aus Deutschland, Oesterreich, Russland, weniger aus Frankreich, Italien, den Vereinigten Staaten und England. Von den vier Referaten wurden drei (Bacteriologie des Auges, Trachom, Myopie-Operation) in deutscher Sprache gehalten. Die russischen Aerzte waren so liebenswürdig, im Interesse der Gäste auf den Gebrauch ihrer Muttersprache zu verzichten. Für diese und alle anderen Freundlichkeiten sei ihnen auch hier der wärmste Dank ausgesprochen. Die Verhandlungen der augenärztlichen Section werden in Leipzig schleunigst gedruckt; nach dem Erscheinen des officiellen Berichts wird auch das Centralblatt seinen Lesern von den Verhandlungen Kunde geben.

3)

Bern, 28. Juli 1897.

... mögen Sie mir die Mittheilung gestatten, dass meine Erfahrungen bezüglich in die Schweiz gekommener oder dahin gesandter Trachomkranker zwar nicht ungünstige, aber auch nicht günstige sind.

In Trachomgegenden Behandelte, welche, unge bessert oder gebessert oder als geheilt entlassen, in die Schweiz kommen, werden in unserem trachomfreien Lande weder gebessert, noch geheilt, noch sind dieselben vor Recidiven daselbst geschützt.

Ueber fünf meiner sieben Fälle von 30,000 Augenkranken kann ich Folgendes berichten:

Zwei Holländer, welche in Holland während längerer Zeit augenärztlich behandelt und kaum gebessert worden waren, wurden mir zugewiesen mit dem Wunsche, dieselben möchten in unserer trachomfreien Schweiz Heilung finden.

Auf meinen Rath hin machten diese Beiden einen dreimonatlichen Aufenthalt auf dem für Tuberculose sehr günstig gelegenen Beatenberg (1148 m ü. M.). Ich sah dieselben alle paar Wochen. Nach 3 Monaten war ihr Zustand nicht schlimmer, aber nicht besser geworden, als bei ihrer Ankunft.

Ein Herr aus Berlin, der an ziemlich hochgradigem Trachom gelitten hatte und von seinem Arzt als geheilt entlassen worden war, hielt sich daraufhin etwa 2 Jahre in dem hochgelegenen, sehr keimfreien, den Phthisikern wohl bekannten Davos (1560 m ü. M.) auf und nachher noch einige Zeit in Interlaken (560 m ü. M.).

Gegen Ende seines Aufenthaltes stellten sich deutliche Erscheinungen eines Trachomrecidivs ein.

Eine Dame aus Havre, welche in geringerem Grade an Trachom litt, fing nach einem sechswöchentlichen Aufenthalte in der ziemlich hoch gelegenen Lenk (1075 m ü. M.) an, von ihrem Trachom stärker belästigt zu sein.

Ein Armenier, welchen ich erst seit Absendung meiner Karte an Sie (16. April d. J.) gesehen habe, und welcher im Kaukasus von einem Augenarzte behandelt und geheilt worden war und längere Zeit nichts mehr fühlte, zeigt

einen neuen Ausbruch seines Leidens während seines Aufenthaltes in Freiburg (592 m ü. M.) in der Schweiz.

Auf Grund meiner Beobachtungen fasse ich meine Erfahrungen über Trachomkranke in der Schweiz kurz in Folgendem zusammen:

Wer Trachom nicht hat, bekommt es nicht in der Schweiz (ausgenommen durch Uebertragung von Ausländern); wer es aber mitbringt, wird nicht geheilt und ist vor Verschlimmerung und Recidiven daselbst nicht sichergestellt. Emmert.

4)

Rudolf Berlin †.

Durch den Tod Rudolf Berlin's hat die Augenheilkunde und unser Vaterland einen schweren Verlust erlitten. Ein selbständiger Denker und Forscher, der sich seinen eignen Weg gebahnt, ein lebenswürdiger Fachgenosse, ein hervorragender Augenarzt, ein selbstloser Menschenfreund ist heimgegangen.

Geboren 1833 zu Friedland in Mecklenburg, machte Rudolf Berlin seine ärztlichen Studien in Göttingen, Würzburg, Erlangen und Berlin; er verstand das fröhliche Leben des Corpsstudenten mit gründlicher, gediegener Arbeit zu vereinigen. 1858 promovirte er in Erlangen mit einer Studie zur Structurlehre der Grosshirnwindungen. Seine praktische Ausbildung als Augenarzt erwarb er sich in der Privat-Augenheilanstalt von Arnold Pagenstecher zu Wiesbaden. Hierauf war er einige Zeit Assistent an der Tübinger chirurgischen Universitäts-Klinik unter Victor von Bruns. 1861 liess er sich in Stuttgart nieder und gründete eine Privat-Augenheilanstalt. Zum Lehren kam er verhältnissmässig erst spät; 1875 wurde er, mit dem Titel eines Professors, Docent für vergleichende Augenheilkunde an der thierärztlichen Hochschule in Stuttgart. Als 1890 Zehender zu Rostock, der Nestor deutscher Augenheilkunde, in den wohlverdienten Ruhestand trat, wurde Rudolf Berlin sein Nachfolger. Mit Freuden folgte er dem Ruf in das geliebte Heimathländchen, dessen gemüthliche Sprechweise er nie verleugnet; mit Eifer unterzog er sich den Mühen der Einrichtung einer neuen Augenklinik und des Universitäts-Unterrichts: aber nur wenige Jahre sollte er sich des neuen Amtes freuen, da ein altes Gichtleiden sich mehr und mehr geltend machte. So ist er denn am 12. September 1897 zu Linthal in der Schweiz, wo er sich zur Kur aufhielt, verstorben.

Rudolf Berlin hat die Augenheilkunde durch erfolgreiche Experimente bereichert und wichtige Krankheitszustände neu und selbständig beschrieben. Erwähnt seien die folgenden Arbeiten:

1. Ueber Iridodesis, Arch. f. Ophth. VI, 2, S. 73—96.
2. Ueber den Gang der in den Glaskörperraum eingedrungenen fremden Körper, ibid. XIII, 2, S. 275—308.
3. Ueber fremde Körper im Glaskörper, ibid. XIV, 2, S. 275—332.
4. Zur Physiologie der Handschrift, ibid. XXVIII, 2, S. 259—282.
5. Ueber die Anwendung feuchter Wärme bei Diphth. conj., Klin. Monatsbl. f. A. II, S. 259.
6. Netzhautablösung durch Orbitalabscess, ibid. IV, S. 77.
7. Extraction eines Fremdkörpers aus der Gegend des hinteren Poles, ibid. IV, S. 81.
8. Ueber Exstirpation des Thränensacks, ibid. VI, S. 355.
9. Diagnose der latenten H., ibid. VI, S. 420 und VII, S. 1.
10. Ueber den Einfluss starker Convexgläser auf das excentrische Sehen, ibid. VII, S. 361.
11. Ueber eine Prismenvorrichtung zur Messung der seitlichen Abweichung bei Insufficienz, ibid. IX, S. 34.
12. Zur sog. Commotio retinae, ibid. XI, S. 42.
13. Zur Sehnervendurchschneidung, ibid. XI, S. 278.
14. Entropium-Operation, ibid. XII, S. 392.
15. Traumatischer Accommodationskrampf, ibid. XII, S. 461.
16. Amaurotisches Katzenauge beim Pferde, Enucleation, ibid. XIV, S. 197.
17. Netzhautablösung beim

Pferde, *ibid.* XV, S. 4. 18. Ueber traumatischen Linsenastigmatismus, *ibid.* XV, S. 174. 19. Zur Pathologie und Anatomie der Thränendrüse, *ibid.* XVI, S. 2. 20. Thrombose der Hirn-Sinus, *ibid.* XVI, S. 167. 21. Ueber Sehstörung nach Verletzung des Schädels durch stumpfe Gewalt, *ibid.* XVII, S. 9. 22. Verletzung der Sehnerven bei Fractur des Can. opt., *ibid.* XIX, S. 81. 23. Rechts-schiefe Schrift und Körperhaltung, *ibid.* XX, S. 75. 24. Ueber linkshändige Handschriften, *ibid.* XXI, S. 7. 25. Ueber Tiefenwahrnehmung bei Thieren, *ibid.* XXI, S. 181. 26. Star-Operation an Thieren, *ibid.* XXV, S. 113.

Ausserdem verfasste Berlin noch Sonderschriften über Dyslexie, über den Einfluss des Schreibens auf Augen und Körperhaltung der Schulkinder, und bearbeitete einen Theil der Orbitalkrankheiten für das grosse Handbuch von Graefe-Sämisch. Zusammen mit Eversbusch gründete er die Zeitschrift für vergleichende Augenheilkunde und hat sich auch auf diesem Gebiete bleibende Verdienste erworben. Mustergültig ist seine Abbildung des Augenhintergrundes vom Pferde.

Alle, die das Glück hatten, ihm näher zu treten, namentlich auch die älteren Besucher der Heidelberger Versammlungen, werden dem Verewigten dauernd ein ehrendes Angedenken bewahren.

5)

Max Burchardt,

am 15. Januar 1831 zu Naugard in Pommern geboren, auf den Gymnasien zu Guben und Schulpforta vorgebildet, trat 1851 in das militärärztliche Friedrich-Wilhelms-Institut zu Berlin (die jetzige Kaiser-Wilhelms-Akademie) ein und vollendete daselbst seine Studien unter Johannes Müller, Schlemm, Schönlein, Remak, Wolff, Caspar, Langenbeck, Jüngken, Albr. v. Graefe, Bärensprung, Schöller. 1856 erwarb er mit einer Studie über die Bauchwassersucht den Doctorgrad, 1857 legte er die Staatsprüfung ab. In den folgenden Jahren war er in verschiedenen Garnisonen als Truppenarzt beschäftigt, bis er als Stabsarzt an die Charité nach Berlin zurückversetzt wurde. 1864 habilitirte er sich als Privatdocent an der Universität zu Berlin und wirkte hierselbst bis 1866; darauf wurde er, nachdem er den Feldzug in Böhmen mitgemacht, als Militär-Arzt nach Königsberg i. Pr. versetzt, woselbst er sich von Neuem habilitirte. Seine Lehrthätigkeit erlitt eine zweite Unterbrechung durch den deutsch-französischen Krieg. 1874 wurde er nach Berlin zurückversetzt, woselbst er zuerst als Oberstabsarzt und Chefarzt und erster Garnisonarzt des I. Garnisonlazarethes wirkte; 1896 schied er aus dem Sanitätsdienst mit dem Range eines Generalarztes.

Entscheidend war für Burchardt, dass, als die 1870 für A. v. Graefe in der Charité begründete Universitäts-Augenklinik 1881 in ihr eignes Heim in der Ziegelstrasse unter Schweigger übersiedelte, Burchardt zum dirigirenden Arzt der Augenabtheilung an der königlichen Charité berufen wurde. Leider, zum Schaden des Unterrichts, hatte die Facultät diese günstige Gelegenheit, eine zweite Augenklinik zu begründen, wofür Langenbeck, v. Bardeleben, E. du Bois-Reymond und Andere warm eingetreten, nicht benutzt. Burchardt wirkte als dirigirender Arzt der Augenabtheilung ohne Lehrauftrag. 1890 erhielt er den Professor-Titel.

1895 leitete er nach dem Rücktritt von Georg Lewin zeitweilig dessen Klinik bis zur Berufung von Prof. Lesser. Die Berliner Ophthalmologen-Gesellschaft hat er begründet und als erster Vorsitzender bis zu seinem Tode geleitet. Er erlag einer Lungenentzündung.

Max Burchardt war ein vielseitiger Gelehrter. Er hat zwei Gebiete studirt und gelehrt, Hautkrankheiten und Augenleiden.

1863, nach der Erkrankung Bärensprung's, leitete er die Klinik für Hautkrankheiten und Syphilis bis zur Berufung G. Lewin's. Ich besinne mich noch auf die Antrittsvorlesung, die Bärensprung's Verdienste schilderte. Aus diesem Gebiet sind seine Arbeiten über eine bei Chloasma vorkommende Pilzkrankheit (1859), über Soor und seinen Pilz (1863), über die Behandlung der Krätze mit Perubalsam u. s. w., über Schutzpocken-Impfung, über venerische Erkrankungen beim Manne. Auch erfand er ein Doppelplessimeter, „einen Spray-Apparat zur Behandlung von Lungenleiden“.

Weit zahlreicher sind seine Veröffentlichungen zur Augenheilkunde. Hier sind hervorzuheben: 1. Internationale Sehproben (1869 I. Aufl., 1893 IV. Aufl.). 2. Ein neues Verfahren zur Bestimmung der Refraction im aufrechten Bilde, Centralbl. f. pr. Augenheilk. 1883. Ich lasse eine Liste der anderen Veröffentlichungen folgen:

3. Ueber den Einfluss, den Sehschwäche und Kurzsichtigkeit auf die Militärdiensttauglichkeit haben, Deutsche militärärztl. Ztschr. 1873. 4. Ueber hohe Grade von Sehschärfe, ibid. 1873, Heft 11 u. 12. 5. Die objective Bestimmung der Sehweite, ibid. 1874, Heft 3. 6. Zur Behandlung des Keuchhustens, Deutsche Klinik. 1874, Heft 41. 7. Eine Modification des Lister'schen Verbandes, Congress der Deutschen Gesellschaft f. Chirurgie 1876. 8. Ueber Bestimmung der Sehweite durch Linsen, die sich im Brennpunktstande vor dem Auge befinden, Deutsche med. Wochenschr. 1877, Nr. 13 u. 21. 9. Ueber Bestimmung der Sehweite durch Linsen u. s. w., ibid. 1877, Nr. 45. 10. Ueber die Verhütung der Kurzsichtigkeit, ibid. 1878, Nr. 1. 11. Ein Spray-Apparat zur Behandlung von Erkrankungen der Nasenrachenwände und der Athmungsorgane, ibid. 1878, Nr. 49. 12. Schwere, durch Peitschenwürmer bedingte Erkrankung, ibid. 1880, Nr. 48. 13. Ueber den Einfluss, den römische und russische Bäder, sowie örtlich begrenzte Bäder in heisser Luft auf die Körperwärme haben, ibid. 1881, Nr. 18. 14. Beitrag zur Lehre von den Ursachen der Kurzsichtigkeit, ibid. 1881, Nr. 44. 15. Internationale Sehproben. 1883. 16. Ein neuer Refractions-Augenspiegel, Centralbl. f. pr. Augenh. 1883, Septemberheft. 17. Ein neues Verfahren zur Bestimmung der Refraction des Auges im aufrechten Bilde, ibid. 1883, Decemberheft. 18. Ein Fall von Dermoid der Bindehaut des Auges, ibid. 1884, Märzheft. 19. Beitrag zur Anatomie des Chalazion, ibid. 1884, Augustheft. 20. Ueber die Behandlung des Ekzems, Monatsheft für praktische Dermatologie, IV. Bd., 1885, Nr. 2. 21. Ueber den Coccus, welcher die Ursache der Keratitis phlyktaenulosa ist, Centralbl. f. pr. Augenheilk. 1887, Februarheft. 22. Zur Behandlung der Tripperentzündung der Bindehaut, ibid. 1888, Maiheft. 23. Ueber die galvanokaustische Heilung der folliculären Bindehaut-Entzündung, Deutsche militärärztl. Zeitschr. 1889, Heft 4. 24. Ueber die gonorrhoeische Bindehaut-Entzündung, ibid. 1889/90. 25. Keratitis phlyktaenulosa, Berliner klin. Wochenschr. 1890, Nr. 42. 26. Vorstellung eines Falles von paradoxer Pupillenreaction, ibid. 1890, Nr. 2. 27. Ueber eine Fehlerquelle bei der Diagnose der sogenannten paradoxen Pupillenreaction, ibid. 1890, Nr. 24. 28. Praktische Diagnostik der Simulationen von Gefühls lähmung, von Schwerhörigkeit und von Schwachsichtigkeit. Dritte Auflage, 1891. 29. Demonstration des Randschlingengefässsystems der Hornhaut beim Lebenden, Berliner klin. Wochenschr. 1892, Nr. 45. 30. Die Behandlung des Tripper-Augenflusses, Centralbl. f. pr. Augenh. 1893, Novemberheft. 31. Die in der Augenkranken-Abtheilung der Charité z. Z. gebräuchlichen Verbände, ibid. 1893, Septemberheft. 32. Splitterextraction, Berliner klin. Wochenschr. 1893, Nr. 24. 33. Ueber das Ekzem der Bindehaut und Hornhaut des Auges, Dermatologische Ztschr. 1894. 34. Ueber Skiaskopie

und die Grenzen ihrer Verwendbarkeit, Deutsche militärärztl. Zeitschr. 1895. 35. Ueber den Nachweis vorgetäuschter Schwachsichtigkeit, Aerztl. Sachverst.-Zeitung, 1896, Märzheft. 36. Ueber hereditär-luetische Hornhaut-Entzündung, Berliner klin. Wochenschr. 1896, Nr. 10. 37. Vorstellung von Glaucomfällen, ibid. 1896, Nr. 22. 38. Ueber Entfernung von Fremdkörpern aus der Hornhaut, Centralbl. f. pr. Augenheilk. 1896, aus der Berliner ophthalmologischen Gesellschaft. 39. Zur Behandlung der Stauungspapille, ibid. 40. Ueber Trichiasis-Operation, ibid. 41. Ueber die Körnerkrankheit der Lid-Bindehaut, Berliner klin. Wochenschr. 1897, Nr. 8. 42. Ueber die Ursache und die Behandlung der Körnerkrankheit des menschlichen Auges, Centralbl. f. pr. Augenh. 1897, Februarheft. 43. Ueber Pigment-Ansammlung in der tellerförmigen Grube, Charité-Annalen. 44. Ueber Conjunctivitis diphtherica, ibid. 45. Exenteration eines Auges, Herabsetzung der Sehschärfe des anderen Auges, ibid. XIX. Jahrg. 46. Tiefliegende Hornhaut-Infiltration als Ursache von Regenbogenhaut-Entzündung, ibid. 47. Einheilung eines Steinsplitters in die Netzhaut, ibid. 48. Netzhautablösung und acutes Glaucom in Folge von Aderhautsarcom, ibid. 49. Ueber Tripper-Entzündung der Bindehaut und Folgen, ibid. XXI. Jahrg. 50. Beitrag zur Behandlung der Trichiasis, ibid. 51. Jahresbericht über die Wirkung der Schieloperation auf die Amblyopie, ibid. 52. Ueber concentrische Gesichtsfeld-Einengung, ibid. 53. Ueber CocaIn-Vergiftung, ibid. 54. Ueber Schichtstar, ibid. 55. Ueber Iridectomie und Bildung einer Brückenpupille, ibid. 56. Ueber die Ausführung der Iridectomie unter besonders schwierigen Umständen, ibid. 57. Schwachsichtigkeit in Folge von Nichtgebrauch des Auges, ibid. 58. Entzündung der Hornhaut und Regenbogenhaut durch Verletzung des Unterhöhlennerven, ibid. 59. Das Randschlingennetz der Hornhaut beim Lebenden sichtbar, ibid. 60. Jahresberichte über acute Exantheme im Virchow-Hirsch'schen Jahresbericht von 1875 bis 1890 (15 Jahre).

Max Burchardt war ein idealer, selbstloser Charakter. Wenn er nach schwerer Berufsarbeit sein abendliches Studium vollendet hatte, um sich der wohlverdienten Ruhe hinzugeben, stand er Nachts dem Aermsten in allen Krankheitsnöthen willig zur Verfügung: der ganze Stadtbezirk erwies ihm dafür die höchste Verehrung. Den Berliner Aerzten und namentlich den Augenärzten erwies er den grossen Dienst, die so ansteckenden und verantwortlichen Fälle der gonorrhoeischen Augenentzündung aus der ganzen Stadt auf seine Abtheilung zu nehmen, woselbst er sie mit der grössten Sorgfalt und Meisterschaft behandelte. Max Burchardt war der Gründer der Berliner Ophthalmologen-Gesellschaft und bis zu seinem Tode ihr erster Vorsitzender, wodurch er sich um die jüngeren Fachgenossen unschätzbare Verdienste erworben hat. Friede seiner Asche.

6) Frithiof Holmgren, Professor der Physiologie zu Upsala, 1836 geboren, der berühmte Verfasser der Sonderschrift über Farbenblindheit, ist im September 1897 verstorben.

7) Berichtigung.

Irrthümlicherweise sind in meiner Mittheilung über Aderhautblutung im Juli-Hefte dieses Centralblattes auf S. 195 (Mitte) unter den Fällen mit Erhaltung des Sehvermögens die beiden Groenouw's nicht erwähnt, was hiermit richtiggestellt wird.

Klagenfurt, Juli 1897.

Dr. Purtscher.

Bibliographie.

1) Statistik des Trachoms in Cisleithanien, von Prof. Dr. A. v. Reuss in Wien. (VIII. internationaler Congress für Hygiene und Dermatographie in Budapest 1897.) Verf. hat über die Verbreitung des Trachoms in Cisleithanien genaue Erhebungen gepflogen und kommt zu folgenden Schlüssen: Die gebirgigen Gegenden, vor Allem die Alpenländer sind arm an Trachom, was seinen Grund in der geringen Dichtigkeit der Bevölkerung, in der Schwierigkeit der Communicationen, in der relativen Seltenheit von Fabriken und anderen industriellen Unternehmungen hat. Wo Trachom auch im Gebirge vorkommt, ist es von Arbeitern eingeschleppt. Wenn im Süden die Slaven, im Norden die Juden häufiger an Trachom leiden; so sind daran die socialen Verhältnisse, die Armuth, Unreinlichkeit, die schlechten Wohnungsverhältnisse Schuld. Von grösster Wichtigkeit für die Verbreitung des Trachoms ist das Militär. Alle in den französischen Kriegen (Anfangs dieses Jahrhunderts) engagierten Armeen hatten unter Trachom zu leiden und verschleppten dasselbe in ihre Heimath; nachgewiesen ist dies für die Klagenfurter Epidemien; in späterer Zeit war Oesterreich stets diesbezüglich durch die österreichischen Besatzungen der Bundesfestungen Mainz und Rastatt bedroht. Für gewisse Gegenden sind die Zuzüge von Belang, welche in bestimmten Jahreszeiten durch Erdarbeiter, Bauarbeiter, Feldarbeiter erfolgen. Betrachtet man von Südost ausgehend, die Karte von Cisleithanien, so ergibt sich, dass das Trachom sich in Wälschtirol von Italien her ins Land schiebt. Für die an Trachom reichen Länder: Istrien, Dalmatien, Görzer und Triestiner Gebiet mögen Italien und die östlichen Hinterländer den Mutterboden abgeben. Von daher und von dem benachbarten Ungarn dringt das Trachom nach Krain und nach Steiermark. Der nördliche und westliche Theil von Steiermark, ein grosser Theil von Kärnthen, das ganze deutsche Tirol und Vorarlberg, Salzburg, sowie Oberösterreich sind nur in minimaler Weise von Trachom heimgesucht. Niederösterreich (Wien abgerechnet) ist ebenfalls trachomarm. Böhmen (vielleicht auch Mähren) nimmt eine Mittelstellung ein; das westliche Schlesien ist fast trachomfrei, das östliche bildet zum Theil mit Galizien und der Bukowina den eigentlichen Sitz des Trachoms in Cisleithanien. Verf. hat für die einzelnen Länder folgende Zahlen eruiert: Wälschtirol 4,0%, Nordtirol 0,4, Salzburg 0,7, Oberösterreich 1,5, Kärnthen 1,16, Steiermark 2,95, Krain 6,67, Küstenland und Dalmatien 8,44, Niederösterreich und Wien 3,59, Böhmen 4, Mähren ?, westl. Schlesien unter 1, östl. Schlesien 4, westl. Galizien 11, östl. Galizien über 11% der Augenkranken. Schenkl.

2) Pathogenese und Bedeutung der im Gefolge der Gehirngeschwülste auftretenden Papillitis, von Dr. Gross. (Sitzung der k. Gesellschaft der Aerzte in Budapest am 13. Februar 1897. — Wiener med. Presse. 1897. Nr. 13.) Die in Gefolge von Hirntumoren auftretenden Papillitiden scheidet Verf. in 2 Gruppen: in solche, die durch Stauung, und solche, die durch Entzündung entstehen. Erstere werden durch echte Geschwulst, letztere durch Tuberkel und Gumma bedingt. Das Augenspiegelbild der beiden Formen unterscheidet sich namentlich im Beginne der Affection. Das Sehvermögen ändert sich bei der Stauungsform gar nicht oder nur wenig, bei der entzündlichen Form geht dasselbe bald zu Grunde. Die Localisation des pathologischen Processes ist zur Zeit noch unsicher. Kleinhirntumoren bedingen vermöge des vom Tentorium cerebelli geleisteten Widerstands der Communication der Hirnventrikel und wegen der Behinderung der Blutcirculation die Papillitis schon in einem relativ frühen Stadium. Palliative Trepanation ist indicirt. Schenkl.

3) Die neuen Bestimmungen betreffend Untersuchung des Sehvermögens der Eisenbahnbediensteten bei den preussischen Staatsbahnen, von Privatdocent Dr. P. Silex, 1. Assistent der Universitätsaugenklinik in Berlin. (Wiener med. Wochenschrift. 1897. Nr. 16 u. 17.) Seit 1. April 1897 besitzen die preussischen Bahnärzte ein Reglement, das ihnen die für die einzelnen Berufsarten der Bahnbediensteten nothwendigen Sehschärfengrade angiebt, den Gebrauch der Snellen'schen Tafeln befürwortet, Aufklärungen über erforderliche Sehschärfengrade bei den Wiederholungsprüfungen und das Brillentragen giebt und es in manchen Fällen ermöglicht, durch den Hinweis auf die Bestimmungen dem Eintretenden schon frühzeitig zu sagen, dass er zwar angenommen werden würde, dass er aber diese oder jene Stellung wegen seiner Augenschwäche niemals erreichen könne. Um auch österreichische Hygieniker und Aerzte mit dem Erlasse bekannt zu machen, theilt Verf. denselben in extenso mit.¹

Schenkl.

4) Entfernung von Eisensplintern aus dem Auge mittelst des Electromagneten, von Dr. Szili. (Sitzung der k. Gesellschaft der Aerzte in Budapest am 13. Februar 1897. — Wiener med. Presse. 1897. Nr. 18.) Ueber 2 Fälle, bei welchen die Entfernung eines Eisensplitters aus dem Augennern mit günstigem Erfolge gelang, berichtet S. In einem Falle musste wegen Leucoma adhaerens und Cataracta der Entfernung des Fremdkörpers eine Iridectomie und Extraction der Linse vorangeschickt werden. Im 2. Falle war das Resultat insofern ein glänzendes, als nach der Entfernung des Fremdkörpers 8 $\frac{1}{2}$ % erreicht wurde.

Schenkl.

5) Ueber Distichiasis-Operation, von Prof. N. Feuer. (Wiener med. Wochenschr. 1897. Nr. 14. Bericht über die ungarischen Gesellschaften der Aerzte.) In der Demonstrationssitzung der Spitalsärzte am 4. November 1896 demonstirte Verf. drei Fälle, bei denen er die Distichiasis-Operation am unteren Augenlide vorgenommen hat. Nach dem internmarginalen Schnitte und Untergrabung der vorderen Platte wird die Wimpernlage herabgezogen und 6 mm weit von der Lidkante durch Nähte fixirt. Jeder Faden hat zwei Nadeln, welche in der Entfernung von 2—3 mm in die Conjunctiva nach einwärts und dann durch die herabgezogenen Wimpernanlage nach auswärts gestochen werden; hierauf werden die Fäden durchgezogen und geknüpft. Zurückgebliebene Stellen des Haarzwiebelbodens werden mit dem Thermokauter beseitigt. Auf die Wunde wird eine Stanniolplatte gelegt.

Schenkl.

6) Ueber Star nach Krämpfen, von Prof. Dr. W. Schön in Leipzig. (Wiener med. Wochenschr. 1897. Nr. 17.) In Bezug auf die Arbeit Wettendorfer's, ein Beitrag zur Aetiologie des juvenalen Totalstares, hebt Verf. hervor, dass auch er die Cataracta spastica, besonders den Schichtstar und Ergotinstar auf Krampf des Accommodationsmuskels zurückgeführt habe; auch habe er durch anatomische Untersuchungen starker Augen, bei denen accommodative Excavation bestand, den Nachweis geliefert, dass die Startrübungen aus entarteten Epithelien bestehen und dass die Vertheilung der trüben Streifen von der Anordnung der Zonulafasern abhängt. Erwiderung auf vorstehende Bemerkungen von Dr. F. Wettendorfer in Graz (Wiener med. Wochenschr. 1897. Nr. 17.)

Schenkl.

7) Optik und Biomechanik in der Augenheilkunde, von Prof. Dr. M. Benedikt in Wien. (Wiener klin. Rundschau. 1897. Nr. 13.) Verf.

¹ Gelegentlich finde ich doppelseitig fortschreitenden Sehnervenschwund, doppelseitigen Schichtstar u. dgl. bei Locomotivführern. H.

glaubt, dass der Widerspruch(?), auf den Fukala in seiner eigenen Arbeit: „Heilung der Kurzsichtigkeit etc.“ zwischen der optisch berechneten und der wirklich nöthigen Correction am entlinsten Auge gestossen ist, sich leicht auf biomechanischem Wege aufklären lässt. Die Herausnahme der Linse ist nicht eine einfache optische Ausschaltung; die thierische Linse ist nicht einfach eine physikalische und ihre Entfernung muss tiefe Veränderungen in den biomechanischen Verhältnissen des Gesamttauges hervorrufen. Nach Verf.'s Meinung muss es, da durch die Entlinnung die inneren Einstellungs-Muskelfasern lahmgelegt werden, ein Leistungsreiz für die Elasticität der anderen Gewebe ausfällt und ihre Elasticität abnehmen muss, beim Drucke der äusseren Augenmuskeln zur Verlängerung der Augenaxe kommen. Während bisher allgemein angenommen wurde, dass die Augenaxe unverändert bleibt, obwohl excessive Formen der Verlängerung beobachtet wurden. Von anderen biomechanischen Aenderungen im entlinsten Auge, die noch nicht genügend erforscht sind, erwähnt Verf. noch: die Art der Ausfüllung des Raumes, den die Linse einnahm, die Störung der Ernährungsverhältnisse und des Stoffwechsels der Gebilde des Auges, die Veränderung in der Gestaltung des Auges, die Aenderung der Hornhautkrümmung etc. Schenkl.

8) Einen beiderseitigen Exophthalmus mit relativer, temporärer Hemianopie demonstirt Professor Dimmer in der Sitzung der wissenschaftlichen Aerztegesellschaft in Innsbruck am 20. Januar 1897. (Wiener klin. Wochenschr. 1897. Nr. 17.) Der Fall betrifft einen 39jährigen Mann, bei dem ein Neoplasma oder eine chronische Entzündung in der Gegend des Chiasma's durch Circulationsstörung im Sinus cavernosus, Exophthalmus und venöse Stauung in der Retina, durch Druck auf das Chiasma Sehstörungen erzeugte. Gleichzeitig erwähnt Votr. eines auf seiner Klinik befindlichen Mädchens, bei welchem am rechten Auge eine Sehnervenatrophie, am linken Auge temporäre Hemianopie mit Einengung der nasalen Gesichtshälfte nachgewiesen wurde. Rechts besteht nebenbei Anosmie. Die Diagnose wurde auf eine Neubildung, die an der Basis, von rechts her sich ausbreitend, das Chiasma durchsetzt und so nur das linke ungekreuzte Bündel theilweise verschont hat, gestellt. Schenkl.

9) Experimentelle Untersuchungen zur Localisation im Kerngebiete des Oculomotorius, Vortrag, gehalten in der Sitzung der k. k. Gesellschaft der Aerzte in Wien am 26. März 1897 von Doc. B. Bernheimer. (Wiener klin. Wochenschr. 1897. Nr. 13.) Verf. hat die Versuche nach Nissl's Methode nun auch an Affen vorgenommen. Vorerst wurden bei diesen Thieren sämtliche vom Oculomotorius versorgten äusseren Augenmuskeln exstirpirt und nach 10 Tagen die Vierhügelgegend untersucht. Die Degeneration war sowohl im gleichseitigen, wie auch im gekreuzten Seitenhauptkerne kenntlich; im distalen Theile mehr; ganz nach vorn waren die Veränderungen im gekreuzten und ungekreuzten Kerne gleich gross. Die Centren für die äusseren vom Oculomotorius versorgten Centren befinden sich im distalen mittleren Theil der Seitenhauptkerne und in den Centralzellen, und zwar im distalen Drittel zumeist im Hauptkerne, im mittleren Drittel ziemlich gleichmässig in beiden vertheilt. Die vordersten Seitenhauptkerne, die geringen kleinzelligen Mediankerne und der grosszellige Mediankern blieben intact und müssen somit als Centrum für Lidheber, Iris und Ciliarmuskel betrachtet werden. Zur Controle wurde bei zwei Affen die Exenteration des rechten Auges vorgenommen; die äusseren Augenmuskeln wurden intact erhalten. Nach 10—12 Tagen wurde auch in diesen Fällen das Oculomotoriuscentrum untersucht. Die Seitenhauptkerne erwiesen sich im distalsten und mittleren Drittel vollkommen intact. Auch die restirenden

Theile der Seitenhauptkerne waren unverändert. Dagegen fanden sich im kleinzelligen Mediankern derselben Seite alle Ganglienzellen unverändert; bei manchen waren Kern und Kernkörperchen der Zelle ganz verschwunden; der kleinzellige Mediankern der anderen, dem nicht operirten Auge entsprechenden Seite war intact. Im grosszelligen unpaarigen Mediankern fanden sich fast in gleicher Anzahl degenerirte und normale Ganglienzellen. Die um und in der Medianlinie befindlichen Nebenerne, der paarige kleinzellige Mediankern und der grosszellige Mediankern sind somit wahre Oculomotoriuskerne und ganz speciell als Centren der vom Oculomotorius versorgten Binnenmuskeln des Auges aufzufassen. Der kleinzellige Mediankern der rechten Seite gehört dem rechten Auge an. Der grosszellige Mediankern versorgte beide Augen. Bei diesen Versuchen suchte B. auch die Frage zu lösen, ob dem Ganglion ciliare für die Innervation des des Irmuskels die Rolle eines peripheren Centrums zukomme. Am exenterirten Affen fanden sich auch alle Zellen des Ganglions in charakteristischer Weise degenerirt. Wurde bei Controlversuchen nur die Cornea bis auf die Membrana Descemeti galvanokaustisch zerstört, so fanden sich neben gut erhaltenen Zellen auch zahlreiche degenerirte, und zwar in derselben Weise degenerirte, wie nach Zerstörung aller Ciliarnerven. Die erhaltenen und degenerirten Zellen waren unter einander vermengt. Das Ganglion ciliare ist somit thatsächlich ein sensorisches Ganglion und die von ihm abgehenden Ciliarnerven sind sensorische Nerven, welche die Cornea, die Binnenmuskeln und die Augenhäute überhaupt versorgen. Die Rolle eines peripheren Centrums des Sphincter pupillae kann dem Ganglion nicht zugeschrieben werden. Schenkl.

10) Ueber Augenmuskelstörungen bei Hysterie, von Dr. C. Kunn, Augenarzt in Wien. (Wiener klin. Rundschau. 1897. Nr. 22 u. 23.) Ueber vier Fälle von Augenmuskelstörungen hysterischen Ursprungs berichtet Verf. Bei einer Hysterischen mit schweren Symptomen waren beiderseitige Ptoxis und Facialparalyse mit den Charakteren der hysterischen Lähmung vorhanden. Die Bewegungstörungen an den Augen boten das Bild dar, welches Verf. als Dissociation früher associirt gewesener Augenbewegungen beschrieben hat; ein Herumirren der Augen eines unabhängig von dem anderen, wie im Schlafe, in der Narcose u. s. w. Verf. glaubt, dass auch diesen, auf hysterischer Basis sich entwickelnden Störungen eine mangelhafte Function der Hirnrinde zu Grunde liege. Convergenzkrämpfe waren nur wenig ausgesprochen; dagegen konnte das Auftreten von Nystagmus, dessen hysterischer Natur durch suggestive Heilung erwiesen wurde, constatirt werden. Bei den übrigen Fällen waren Krämpfe der Augenmuskeln vorhanden. Bei dem ersten Falle handelte es sich um Krämpfe, die bei Fixation eines nahen Objectes auftraten. Den Beginn machten Krampfanfälle in den Lidern, die von Nystagmus und Convergenzkrämpfen begleitet waren. Ein Beweglichkeitsdefect der Augen während der Anfälle war nicht zu constatiren. Im zweiten Falle waren echte Convergenzkrämpfe vorhanden; der Krampf der R. mediales machte die Bewegung der Bulbi nach einer anderen Seite unmöglich. Wie gewöhnlich betheiligte sich die interiore Musculatur an den Krämpfen. Die Lidmusculatur war frei geblieben. Der dritte Fall endlich zeigte eine Combination von Convergenzkrampf mit clonischen Krämpfen in der Lidmusculatur. Während des Anfalles bestand Röthung der Conjunctiva und Thränen der Augen. Schenkl.

11) Ueber den Einfluss der Autoinfection bei den Augenkrankheiten, von Prof. Panas in Paris. (Wiener med. Blätter. 1897. Nr. 21—24.) Besprechung aller bisher sicher gestellten und beobachteten Formen von Infection der Augen und seiner Adnexe auf dem Wege der Circulation. Schenkl.

12) Ueber die operative Behandlung der Netzhautablösung nach Deutschmann, mitgetheilt von Dr. Jutrzenka, Operationszögling. (Wiener med. Wochenschr. 1897. Nr. 20.) (Aus der k. k. Augenklinik in Graz.) Es wurden 10 Fälle von Netzhautablösung in der von Deutschmann angegebenen Weise operirt; in einem Falle wurde die Kaninchenglaskörperinjection, in allen übrigen Fällen die einmalige, zumeist aber die wiederholte Netzhautglaskörperdurchschneidung vorgenommen. Die Kaninchenglaskörperinjection ergab ein ungünstiges Resultat — es entwickelte sich totale Netzhautablösung mit Amaurosis. Aber auch die einfache Netzhautglaskörperdurchschneidung ergab für sichere und dauernde Erfolge keine genügende Gewähr. Schenkl.

13) Ueber das Auftreten von Oedemen bei Morbus Basedowii, von Dr. J. Löw, Aspiranten. (Wiener med. Pressa. 1897. Nr. 23.) (Aus der 4. med. Abtheilung der k. k. Krankenanstalt in Wien [Doc. Dr. B. v. Limbeck].) Zwei Fälle von Morb. Bas., bei denen es zur Entwicklung von eigenthümlicher Anschwellung der unteren Extremitäten kam; in einem Falle blieb das Dorsum pedis ganz frei; im zweiten Falle war es nur in ganz geringem Grade ergriffen. Die Behandlung mit Jodothyryn liess im Stiche. Verf. fasst die Oedeme in den beiden Fällen nicht als Myxödeme auf, sondern bringt sie in Parallele mit anderen, bei Basedowkranken beobachteten sogenannten trophischen Veränderungen. Schenkl.

14) Ueber das atypische Glaucom, von Dr. X. Galezowski, Professor der Augenhaukunde in Paris. (Wiener klin. Rundschau. 1897. Nr. 21, 22 u. 23.) Die Reihe der atypischen Glaucome beginnt Verf. mit dem falschen oder Pseudo-Glaucom, unter welcher Bezeichnung er eine Reihe lacrymaler Sehstörungen versteht; findet sich in solchen Fällen eine physiologische excavirte Papille, so kann es leicht(?) geschehen, dass die Fehldiagnose Glaucom gestellt wird, und dass dieselbe noch durch aus anderen Gründen hinzutretenden Symptomen, als Herabsetzung der Sehschärfe, Periodicität der Sehstörungen, accommodative Asthenopie, Photophobie u. s. w., eine Stütze findet. Als ein für die Diagnose ausschlaggebendes Symptom bezeichnet Verf. die Gesichtsfeldeinschränkung nach innen oder oben innen. Er hält dies für das charakteristische Symptom der Krankheit, und für ein von Anfang an bestehendes, das schon die latente progressive Störung in der Lymphcirculation begleitet. Seiner Meinung nach beginnt bei Glaucom schon lange Zeit vor Beginn der übrigen Symptome eine Störung in der Ernährung, in der Gefäss- und Lymphcirculation des Opticus. Sie wird absolut nicht durch den intraocularen Druck verschuldet, denn dieser ist nicht von Anbeginn vermehrt; die Excavation des Opticus ist nur ein Ergebniss der Retraction der Lamina cribrosa, und diese wieder eine Folge nutritiver Störungen. Ist die Lamina cribrosa hart und resistent, so schnürt sie die Nervenfasern der Papille ein und bewirkt dann aber nicht Excavation, sondern Atrophie, die am stärksten am Rande der äusseren Hälfte, als der vom Ciliarkreis und Schlemm'schen Canal viel weiter entfernten, ausgesprochen ist. Zu den atypischen Formen zählt Verf. weiter das plastische Glaucom, wie es durch seröse Iritiden bedingt wird, mit hinteren Synechien einhergeht und mit der Zeit deutliche glaucomatöse Symptome darbietet. Die venöse Stauung beginnt in diesen Fällen pericorneal und dehnt sich allmählich auf den Circulus ciliaris aus. Der Opticus zeigt häufig gar keine Veränderung. Das zur Entwicklung gelangte Glaucom ist zwar ein echtes, aber ein Glaucom, dessen Beginn und Weiterentwicklung vollständig unregelmässig sind. Das bei Syphilitikern in Gesellschaft von Gicht auftretende Glaucom bezeichnet Verf. auch als atypisches. Die glaucomatösen Anfälle entwickeln sich hier unter dem Einfluss accidenteller

Ursachen: Trauma, Cataract-Operation, Atropinbehandlung einer Iritis u. s. w. Die Drucksteigerung wird durch Verlegung der Lymphwege in Folge Zurückweichens der Iris gegen den grossen Iridocornealwinkel bedingt. Das Glaucom wird in solchen Fällen nicht durch das syphilitische Gift, sondern durch das gesetzte Exsudat hervorgerufen. Als atypisches Glaucom fasst Verf. ferner auch jene Formen von sympathischer Ophthalmie auf, die unter dem Bilde eines sog. lymphatischen Glaucoms verlaufen. Ebenso zählt er zu diesen die nach Operationen auftretenden glaucomatösen Erkrankungen. Die Narben, welche sich bei einem prolongirten Heilungsverlaufe bilden, können bis zu einem gewissen Grade venöse Stasen, und Obliterationen oder Verengerungen der Canäle und Lymphgefässe hervorrufen und so bei längerem Bestande dieser Verhältnisse glaucomatöse Verhältnisse mit sich bringen. Das ebenfalls hierher gehörige Atropinglaucom entsteht, wenn bei einem zu Glaucom disponirten Auge, durch länger fortgesetzte Atropinisirung, die Vasomotoren sehr lange Zeit anästhetisch und paralytisch werden. Es entwickelt sich dann eine Störung des Gleichgewichts zwischen Secretion und Absorption, und führt endlich zu venösen Stasen, Circulationsstörung und den übrigen bei Glaucom beobachteten Störungen. In gleicher Weise, wie alle Mydriatica, gefährdet auch das Cocain das glaucomatöse Auge. Auch das myopische Glaucom verläuft als ein atypisches und weist ganz eigenthümliche Charaktere auf. Dasselbe geht mit Chorioidal-Atrophien, Chorioidalblutungen, Glaskörpertrübungen einher. Die Glaucomerscheinungen myopischer Augen folgen keiner Regel und geben nichts Charakteristisches. Im myopischen Auge treffen zwei wohl zu unterscheidende Umstände zusammen, die zur Entwicklung eines Glaucoms führen. Einerseits besteht hier eine Lymphcirculations-Störung, anderseits läuft eine progressive Scleritis oder Sclerochorioiditis ab, die sich über die ganze vordere Bulbushälfte erstreckt, die Widerstandskraft der Gewebe herabsetzt und so der Ausdehnung des Augapfels Vorschub leistet. Die Excavation ist beim myopischen Glaucom nicht Folge des gesteigerten Druckes, sondern einer Austrocknung und Retraction der Lamina cribrosa. Zu den atypischen Glaucomen rechnet Verf. endlich eine Varietät des Glaucoms, die er als glaucomatöse Atrophie des Nervus opticus beschrieben hat. Die Papille ist nicht excavirt, ihr Gewebe ist resistent und zieht sich nur schwer zurück, aber Lymphcirculations-Störungen sind vorhanden, die die bekannten, dem Glaucom zukommenden Functionsstörungen erzeugen. Schenkl.

15) Das Wesen des Glaucoms. Erklärung der Heilwirkung der Iridectomie von Dr. Ch. Abadie in Paris. (Wiener klin. Rundschau. 1897. Nr. 30.) Nach Verf. ist das Glaucom nur eine Folge der Reizung der Vasodilatoren des Auges; da die Vasodilatoren denselben Ursprung und Verlauf wie die Erweiterer der Pupille haben, so lässt sich dadurch auch die Erweiterung der Pupille beim Glaucom erklären. Wesentlich wird diese Theorie durch die Wirkung der Mydriatica und Miotica gestützt. Bei der Iridectomie ist nicht die Ausschneidung der Iris selbst das Entscheidende, sondern die Entfernung eines Theiles der Ganglienzellen, welche sie enthält. Schenkl.

16) Franklinische Ohren- und Augenelektrode, von Dr. O. Hovorka Edler von Zderas. (Wiener med. Presse. 1897. Nr. 28.) Der hauptsächlichste Vortheil der vom Verf. construirten Franklinischen Augenelektrode liegt in der minutiösen Dosirbarkeit des Franklinischen Stromes. Was die Beschreibung der einzelnen Theile des Apparates anbelangt, muss auf das Original verwiesen werden. Schenkl.

17) Einen Fall von Acromegalie mit eigenthümlichem Augenbefunde demonstirt Dr. Hitschmann in der Sitzung des Wiener medicinischen

Clubs am 16. Juni 1897. (Wiener med. Blätter. 1897. Nr. 26.) Bei einer seit 3 Jahren an Acromegalie leidenden 45jährigen Patientin besteht am rechten Auge Glaucom und totale Amaurose, am linken descendirende Atrophie. Der Druck ist in beiden Augen erhöht. Keine luetisch hereditäre Belastung. Vor 10 Jahren überstand Patientin eine Iridochorioiditis des linken Auges, die ausheilte; vor 3 Jahren stellte sich plötzlich unter Kopfschmerzen und Erbrechen Hemianopsie ein, worauf das Sehvermögen gänzlich schwand. Nur am linken Auge stellte sich das Sehvermögen wieder her, schwindet jedoch stetig. Hitschmann glaubt, dass das Glaucom zur Acromegalie nicht in Beziehung stehe.

Schenkl.

18) Die Anwendung des Extractum haemostaticum suprarenale bespricht Doc. Dr. Königstein in der Sitzung des Wiener medicinischen Clubs am 16. Juni 1897. (Wiener med. Blätter. 1897. Nr. 26.) Königstein hat mit dem Extr. suprarenale an sich selbst und an anderen Personen Versuche angestellt; 20—36 Secunden nach der Einträufelung einer 10% Lösung trat Lidspalten-Erweiterung und Anämisirung der Conjunctiva ein, während die Sensibilität der Bindehaut und Cornea erhalten blieb. Bei wiederholter Einträufelung kam es auch zur Erweiterung der Pupille ohne Störung der Reflexthätigkeit. Bei entzündlichen Processen am Auge rief die Instillation des Extractum vollständige Anämisirung hervor, die sich jedoch auf die Conjunctivalgefäße beschränkte. An der Retina wurden keine Veränderungen bemerkt, auch scheint das Extract nicht in die vordere Kammer zu diffundiren. Bei entzündeter Conjunctiva lässt sich das Extract in Verbindung mit Cocain verwenden. Eine hämostatische Wirkung besitzt es nur insoweit, als es die Blutung vermindert.

Schenkl.

19) Anatomische Beiträge zum Faserverlauf in den Sehnervenhäuten und Beitrag zur tabischen Sehnervenantrophie, von Dr. Schlagenhauer. (Arbeiten aus dem Institut für Anatomie und Physiologie des Centralnervensystems an der Wiener Universität. 5. Heft. — Wiener med. Presse. 1897. Nr. 28.) An einem Gehirnpräparat mit totaler Atrophie beider Nervi optici, des Chiasma und beider Tractus n. optici war ein rechtsseitig ungekreuzt und isolirt laufendes, nicht atrophisches Opticusbündel erhalten. Auf Grund dieses Falles und zwei anderer ähnlicher Fälle (Fuchs, Gauser) kommt Verf. zum Ergebniss, dass dieses ungekreuzt verlaufende Bündel der Verlaufsrichtung des Fasciculus non cruciatus entspricht, aber nur jenen Theil desselben vorstellt, welcher die unteren lateralen Theile der Retina versorgt. Die Frage der totalen und theilweisen Sehnervenkreuzung beim Menschen ist somit zu Gunsten der letzteren entschieden. Denselben Fall betreffend kommt Verf. nebenbei zu dem Schlusse, dass die tabische Sehnervenantrophie möglicherweise auf eine Druckatrophie am Foramen opticum zu beziehen sei.

Schenkl.

20) Ueber Augenmuskelkrämpfe bei Athetose, von Kunn. (Aus der I. medic. Universitätsklinik zu Wien.) (Deutsche med. Wochenschr. 1897. Nr. 24.) Es handelt sich um wahre Krämpfe der exterioren Muskeln der Augen, welche erstere in langsamen tonischen Zusammenziehungen bestehen. Ihr Beginn und Verlauf sind im Original sehr genau beschrieben. Verf. kommt nach Mittheilung eines von Nothnagel beschriebenen ähnlichen Falles zu der Ansicht, dass Augenmuskelkrämpfe im Gegensatz zu Mauthner's Meinung sehr wohl für die Diagnostik von Hirnleiden verwendet werden können. Moll.

Um Einsendung von Separatabdrücken wird gebeten.

Centralblatt

für praktische

AUGENHEILKUNDE.

Herausgegeben von

Prof. Dr. J. Hirschberg, Geh. Med.-Rath, in Berlin.

Unter ständiger Mitwirkung der Herren Dr. ANCKEN in München, Dr. BERGER in Paris, Prof. Dr. BIERBRACHER in Graz, Dr. BRAILEY in London, Prof. Dr. H. COHN in Breslau, Doc. Dr. CL. DU BOIS-REYMOND in Berlin, Dr. DAHRENSTADT in Herford, Doc. Dr. E. EMMERT in Bern, Dr. GIMBERG in Berlin, Prof. Dr. GOLDSCHNEIDER in Budapest, Dr. GORDON NORRIS in Kopenhagen, Prof. Dr. HORSTMANN in Berlin, Dr. ISSIGONIS in Smyrna, Prof. H. KNAPP in New York, Prof. Dr. KRÜCKOW in Moakau, Dr. KUTHE in Berlin, Dr. LANDAU in Coblenz, Prof. Dr. MACHUS in Breslau, Surg. Capt. F. P. MAYNARD in Calcutta, Dr. MICHAELSEN in Göttingen, Dr. VAN MILLINGEN in Constantinopel, Dr. MOLL in Berlin, Prof. Dr. J. MUNK in Berlin, Dr. NEUBURGER in Nürnberg, Dr. PELTESOHN in Hamburg, Doc. Dr. PESCHER in Turin, Dr. PUTSCHER in Klagenfurt, Dr. M. REICH in Charkow, Dr. SCHERER in Oldenburg, Prof. Dr. SCHENKEL in Prag, Doc. Dr. SCHWABE in Leipzig, Dr. SPIRO in Berlin, Dr. STIEL in Köln.

Monatlich ein Heft. Preis des Jahrganges 12 Mark. Zu beziehen durch alle Buchhandlungen des In- und Auslandes und die Postanstalten des Deutschen Reiches.

November.

Einundzwanzigster Jahrgang.

1897.

Inhalt: Originalmittheilungen. I. Beiträge zur pathologischen Histologie der Conjunctiva. Von Privatdocent Dr. A. Peters in Bonn. — II. Angeborene Sichel nach unten aussen von der Papille. Mitgetheilt von Dr. Brixia. — III. Weitere Erfahrungen über offene Wundbehandlung bei Augenleiden. Von Prof. Dr. Johan Hjort in Christiania.

Neue Bücher.

Gesellschaftsberichte. Zweite internationale Conferenz über Eisenbahn- und Schiffshygiene in Brüssel vom 5. bis 9. September 1897. (Ophthalmologisches.)

Referate, Uebersetzungen, Auszüge. 1) Ueber das Wachsthum des menschlichen Auges und über die Veränderung der Muskel-Insertionen am wachsenden Auge, von Dr. Leopold Weiss. — 2) Die Amblyopie transitoire, von Dr. Albert Antonelli. — 3) Antiseptis und Asepsis in ihrer Bedeutung für das Auge, von Dr. Ludwig Bach.

Journal-Uebersicht. I. Zehender's klinische Monatsblätter für Augenheilkunde. 1897. Juli-September. — II. Beiträge zur Augenheilkunde. 1897. Heft XXVI. — III. Annales d'oculistique. 1897. Juni. — IV. Archives d'ophtalmologie. 1897. Mai-Juni.

Vermischtes. Nr. 1—2.

Bibliographie. Nr. 1—11.

I. Beiträge zur pathologischen Histologie der Conjunctiva.

Von Privatdocent Dr. A. Peters in Bonn.

(Nach einem auf dem XII. internat. med. Congress in Moskau gehaltenen Vortrage.)

M. H.! Ich möchte mir erlauben, Ihre Aufmerksamkeit auf einige histologische Veränderungen der Conjunctiva zu lenken, die ein Jeder von Ihnen schon gesehen hat, wenn er Schnitte von trachomatösen Bindehäuten durchmusterte, die aber meines Erachtens eine andere Deutung beanspruchen

müssen, als ihnen bisher zu Theil geworden ist. Es sind stark gefärbte Körper von verschiedenartiger Gestalt, die stellenweise im Epithel in grosser Menge vorkommen, aber auch das adenoide Gewebe, oft in ganz charakteristischer Weise, durchsetzen. Es sind spindel- oder birnenförmige, mitunter mehr cylindrisch geformte oder auch rundliche Gebilde, die meistens gestreckt verlaufend, besonders aber im Epithel sich den Zellinterstitien anpassen und dadurch hufeisenförmig gebogen oder auch winklig abgelenkt erscheinen können. An einzelnen Stellen des perifolliculären Gewebes, seltener im Epithel, sind die gestreckten Körper dieser Art mitunter zu erstaunlichen Mengen angehäuft und dann meistens ziemlich parallel gestellt; ihre Grösse ist wechselnd, besonders aus dem Grunde, weil viele vom Schnitt schräg oder senkrecht zur Längsachse getroffen sind. Da sie besonders häufig in der Nachbarschaft des Epithels und auch in diesem selbst vorkommen, so hat man sie bisher, wenigstens dort, wo sie weniger zahlreich sind, als an den oben erwähnten Stellen, für Leukocyten gehalten, die sich durch das Epithel einen Weg nach aussen bahnen und dadurch die verschiedensten Formen annehmen. Das genauere Studium dieser Verhältnisse hat mir nun Resultate ergeben, die mir mit der Annahme im Widerspruch zu stehen scheinen, dass es sich bei diesen Dingen immer um Leukocyten handelt.

Es war mir von vornherein unwahrscheinlich, dass diese in so ungeheuren Mengen stellenweise auftretenden spindelförmigen Körper activ wandernde Zellen sein sollten, weil gerade diese Präparate von solchen Schleimhäuten herstammten, bei denen weder Reizung noch Secretion im Stadium eines spontan ablaufenden Trachoms vorhanden war, und ich habe auch weiterhin die Beobachtung machen können, dass zwischen dem Grade der Reizung der Schleimhaut und der Menge des von ihr gelieferten Secretes keinerlei Proportionalität besteht mit der Menge jener Gebilde.

An Schnitten färben sich die Körper mit allen gebräuchlichen Kernfärbemitteln und sind daher an jedem Präparat deutlich zu sehen. Dort, wo sie, wie oben erwähnt, besonders reichlich im perifolliculären Gewebe auftreten und anscheinend durch den wachsenden Follikel an dessen Rande zusammengedrängt werden, könnte man sie für ein Derivat des Bindegewebes halten, jedoch muss diese Ansicht sofort fallen gelassen werden mit Rücksicht auf die Thatsache, dass diese massenhafte Anhäufung der Gebilde zu verfolgen ist bis in die obersten Schichten des Epithels, so dass es den Eindruck macht, als ob die Epithelzellen in ein Geflecht dieser langausgezogenen Körper eingebettet wären. Am deutlichsten gelang mir die Darstellung dieser Verhältnisse mit Hilfe der VAN GIESON'schen Methode, welche das Bindegewebe sehr distinct gefärbt hervortreten lässt, während die in Rede stehenden Körper die Farbe der Epithelzellkerne annehmen.

Es handelt sich auch nicht etwa um besondere Zellen mit Kern und Protoplasma. Die elective UNNA'sche¹ Protoplasmafärbung, welche auch

¹ Berliner klin. Wochenschr. 1892. Nr. 49.

den schmalsten Saum von Protoplasma um den Kern herum hervortreten lässt, liefert leicht den Nachweis, dass schon allein die Formverschiedenheiten zwischen den einkernigen Leukocyten und unseren Gebilden hinreichend grosse sind, um eine Verwechslung auszuschliessen, indem nirgendwo auch nur annähernd Leukocyten in dieser Form, weder im Epithel noch im adenoiden Gewebe anzutreffen sind.

Es ist somit eine Substanz, welche ebenso chromatophil ist, wie die Zellkerne, aber an sich homogen erscheint.

Wie verhält es sich nun mit dem Nachweis dieser Dinge im frischen Präparate? Schon lange war mir aufgefallen, dass ein Hauptbestandtheil des Trachomgewebes, ein Gewirre feiner Fasern, mit ihnen in Verbindung steht, die schon von vielen Autoren beschrieben, aber ihrer Natur nach noch gänzlich unbekannt sind. Die Darstellung gelingt auf die einfachste Weise durch Abschaben der körnerhaltigen Schleimhaut mittelst des von mir¹ früher zu therapeutischen Zwecken angegebenen Instrumentes und Ausbreitung auf einem gut entfetteten Objectträger in physiologischer Kochsalzlösung. Stellt man nun einen Follikel ein (mit Immersionssystemen), der sofort an dem Auftreten von Capillaren und der im vorigen Jahre von LEBER beschriebenen Körperchenzellen kenntlich ist, und übt nun auf das Deckglas einen leichten Druck aus, so gelingt es, zwischen den zelligen Elementen des Follikels feine, geradlinige, schwach lichtbrechende Fäden zu sehen, welche sich bis in das übrige Gewebe, vor allem bis in die Epithelzellenhaufen verfolgen lassen. Durch Verstärkung des Druckes gelingt es sehr oft, das Fadengewirre zu isoliren, welches durch Zusatz von 70% Alkohol deutlicher sichtbar zu machen ist. Eine dichotomische Theilung ist nirgends nachweisbar, wohl aber gelingt es leicht, bevor man die zelligen Elemente herausgequetscht hat, an vielen Stellen den Nachweis zu führen, dass die Fäden an ihren Enden rundliche oder birnenförmige Verdickungen zeigen, welche ganz homogen sind und deshalb mit den übrigen, zelligen Gebilden nicht zu verwechseln sind. Auch sieht man stellenweise Anhäufungen dieser Gebilde, die dann zweifellos von dem Fadengewirre losgerissen sind. Am deutlichsten ist jedoch am frischen Präparate dieser Zusammenhang bisweilen an einzelnen Stellen, wo die Form und die Anhäufung so charakteristisch ist, dass man sofort an die oben erwähnten Verhältnisse bei gefärbten Präparaten erinnert wird. Im Grossen und Ganzen ist die Untersuchung frischer Präparate mühsam und zeitraubend, und es ist daher von grossem Werthe, dass die uns interessirende Substanz auch im frischen Zustande eine überaus grosse Neigung hat, sich z. B. mit Methylenblau zu färben. Fügt man den Farbstoff den frisch abgeschabten Massen hinzu, und hebt dann das Deckglas mit einer Nadel wiederholt auf, so färben sich die Randpartien sehr intensiv; besonders die hier lagernden

¹ Therapeut. Monatshefte. 1895. September.

Epithelien sind dann durch ihre Kerne deutlich erkennbar, und zwischen den Zellen lagern sich nun Gebilde, die birnenförmig oder kolbig stets das Ende eines mehr oder weniger langen dünnen, meist gewundenen Fadens darstellen. Auch hier ist Gestalt, Lagerung und Menge so charakteristisch, wie am gehärteten Präparat, und es genügt ein Blick, um die Identität festzustellen. Je mehr man nun durch Druck auf das Deckglas die Fäden isolirt, um so mehr werden die Verdickungen der Faserenden abgerissen und entweichen mit den Zellmassen in radiärer Richtung, bis schliesslich ein intensiv gefärbtes Fasergewirr übrig bleibt.

Wer in dieser Weise verfährt, wird sofort den Gedanken aufgeben, dass die im gehärteten Präparat sichtbaren Gebilde Leukocyten sein können. Die homogene Beschaffenheit, der deutliche Zusammenhang mit den Fäden, die Lagerung zwischen den Epithelzellen im frischen Präparat schliessen das sofort aus, um so mehr, als man reichlich Gelegenheit hat, Leukocyten in allen Variationen zu studiren. Ist z. B. eine Mastzelle sehr lang gestreckt, so ist sie immer noch an dem deutlichen Kern erkennbar.

Man könnte nun einwenden, dass es sich um Kunstprodukte handle, die durch die Manipulation des Abschabens entstanden wären, etwa durch Zertrümmerung chromatophiler Elemente. Dem gegenüber möchte ich hervorheben, dass es sehr häufig gelingt, ganze Strecken des Epithels unversehrt zu Gesicht zu bekommen; weder die Zellen als solche haben gelitten, noch ist ihr Zusammenhang gelockert, und wenn nun zwischen ihnen die charakteristischen Gebilde ebenso eingelagert sind, wie an gehärteten Präparaten, nur mit dem Unterschied, dass sie stets in einen Faden auslaufen, so spricht eben nichts für obige Annahme, weiterhin aber noch dagegen, dass es überhaupt ausserordentlich schwer ist, durch Zerdrücken die einzelnen zelligen Elemente zu zertrümmern.

Bevor ich nun die Frage nach der Natur dieser Gebilde erörtere, muss ich zunächst darauf hinweisen, dass es sich hierbei keineswegs um ein specifisches Product des granulösen Processes handelt. Ich habe die Untersuchung des davon herstammenden Materiales nur als Beispiel genommen, weil man hierbei in der Lage ist, die in Rede stehenden Gebilde sicher anzutreffen. Sie finden sich aber auch bei allen chronischen Bindehauterkrankungen, gerade wie die Becherzellen, die ich nach wie vor als pathologisch veränderte Epithelien ansehe. Die Häufigkeit des Vorkommens berechtigt nicht zu der Annahme, dass jene Gebilde etwa normale Bestandtheile des Gewebes sind; ich habe sie in einzelnen Fällen von leichten Catarrhen oder Blennorrhöen nicht auffinden können; auch ist ihre Menge an einzelnen Stellen eine zu grosse, als dass man an normale Bestandtheile der Schleimhaut denken könnte.

Es ist mir am wahrscheinlichsten, dass es sich bei dieser Fadensubstanz mit ihren Endverdickungen um eine Art Gerinnung in den Zellinterstitien handelt, wobei allerdings auffallen muss, dass die Fäden in Kolben endigen.

Welche Substanz in chemischer Beziehung vorliegt, bedarf noch genauerer Prüfung; hier sei nur soviel erwähnt, dass die WHELER'sche Fibrinfärbung ebenso wie die Triacidfärbung versagt; die Fäden sind in Säuren und Alkalien unlöslich; die kolbigen Enden scheinen weniger resistent zu sein.

Mit der electiven Färbung der Fäden und Kolben im frischen Präparate z. B. mit Methylenblau steht nun die Thatsache in auffallendem Widerspruch, dass am gehärteten Präparate wohl die kolbigen Enden, niemals aber die Fäden selbst zur Darstellung gelangen, weshalb man eben die Endigungen stets als isolirte Gebilde und daher auch als Leukocyten angesehen hat. Die einzige Methode, die mir einigermaassen brauchbare Bilder lieferte, war, wie schon erwähnt, die VAN GIESON'sche.

Es ist begreiflich, dass das Verhalten der Fadensubstanz zu Kalilauge, die verschiedene Färbbarkeit der Fäden und Kolben, das Aussehen der frischen Massen den Gedanken nahelegen mussten, es könne sich um Pilze handeln. Ich habe nicht versäumt, daraufhin zu untersuchen, und muss nach Jahre langer vergeblicher Arbeit, nach Benutzung der verschiedensten Nährböden und Züchtungsmethoden vorläufig an der Annahme eines eigenthümlichen Gerinnungsproductes festhalten.

Es ist nun weiterhin die Frage von Interesse, was aus diesen Dingen durch den Vernarbungsprocess beim Trachom wird. Da die Untersuchung frischen Materiales hierüber keinen Aufschluss geben kann und die Fadensubstanz am gehärteten Präparate nicht zur deutlichen Darstellung zu bringen ist, so ist darüber Genaueres nicht zu sagen, und ich möchte nur betonen, dass man an Schnitten durch narbig veränderte Schleimhäute stellenweise Gebilde sieht, die dicht gehäuft und homogen sind und an jene Endigungen erinnern, und dass in dem zu Plattenepithel umgewandelten Cylinderepithel, welches sich bei der VAN GIESON'schen Methode schon durch eine veränderte Färbung auszeichnet, die Einlagerungen vollständig zu fehlen scheinen.

Ich muss es also auf Grund meiner zahlreichen Untersuchungen in Abrede stellen, dass viele jener bisher meistens als Leukocyten angesprochenen Elemente überhaupt Körperzellen sind. Sie gehören zu dem Fasernetz, über dessen Natur wir noch nichts Sicheres wissen.

Ich habe weiterhin andere follikelhaltige Schleimhäute untersucht, und beispielsweise in dem Blinddarm des Kaninchens und im Magen des Menschen ähnliche Dinge nicht auffinden können.

Eine zweite Art von Körpern, welche ebenfalls keine normalen Bestandtheile der Schleimhaut zu sein scheinen und auch bei allen chronischen Bindehautentzündungen auftreten, stellen Kugeln dar, welche schon beim Trachom von verschiedenen Seiten beschrieben und meistens als hyaline Gebilde angesehen worden sind. Was zunächst die Untersuchung des frischen Materiales angeht, so sieht man besonders häufig bei chronischen Catarrhen Kugeln von wechselnder Grösse, deren Glanz, Farbe und Grösse sehr an

Sporen von Sprosspilzen erinnert. Daraufhin gerichtete Untersuchungen haben mir aber niemals Resultate ergeben, indem ich weder durch Züchtung die gleichen Gebilde erzielen konnte, noch auch jemals Veränderungen gesehen habe, die als Sprossung gedeutet werden konnten.

Setzt man dem frischen Materiale nun z. B. Triacidlösung zu, so sieht man diese Kugeln, welche von wechselnder Grösse sind, eine schwach röthliche Färbung annehmen, während die Zellen grün gefärbt werden. Ganz dasselbe habe ich an Schnittpräparaten feststellen können, nur mit dem Unterschiede, dass hierbei roth gefärbte Kugeln selten, jedenfalls weit weniger häufig anzutreffen sind, als man es nach der Untersuchung frischen Materiales erwarten sollte, und so glaube ich darauf hinweisen zu dürfen, dass wir es hier wahrscheinlich mit ähnlichen Dingen zu thun haben, wie sie schon bei anderen Erkrankungen von den verschiedensten Autoren beschrieben und ganz verschieden gedeutet worden sind. Es sind die sog. RUSSELL'schen Fuchsinkörper, über welche schon eine stattliche Literatur vorliegt, die zum Theil zusammengestellt ist in dem Bericht von LUBARSCHE und OSTERTAG¹ über die Ergebnisse der pathologischen Anatomie und Physiologie. Man ersieht daraus, dass es sich um ganz weit verbreitete Gebilde handelt, welche vielleicht eine Zwischenstufe der Fettmetamorphose darstellen und wohl nur ganz allgemein als Zeichen reger Gewebsthätigkeit anzusehen sind. So viel ist sicher, dass sie für das Trachom absolut nicht specifisch sind, sondern auch bei anderen Conjunctivalerkrankungen vorkommen.

Es muss aber hervorgehoben werden, dass ich bisher nur frei im Gewebe liegende Kugeln auf die oben angegebene Weise färben konnte, während im frischen Zustande ganz ähnlich aussehende Körper bei Triacidfärbung nicht roth gefärbt werden. Es sind das die Zelleinschlüsse im Inhalt der Trachomfollikel, die in den von LEBER so genannten „Körperchenzellen“ enthalten sind. Sie sind ebenfalls von wechselnder Grösse und sehen den frei liegenden Kugeln sehr ähnlich. Es hat den Anschein, als ob die Zelleinschlüsse aus derselben Substanz, nur in eingedickter, compacter Form, beständen — es deutet darauf besonders die öfters wahrzunehmende Formveränderung zu mehr eckigen Gebilden hin — und wenn diese Annahme richtig ist, dann braucht man in dem negativen Ausfall der Triacidfärbung und anderer Methoden keinen Beweis gegen ihre Zusammengehörigkeit zu erblicken. Wer die Literatur über die RUSSELL'schen Körperchen durchmustert, findet öfters die Angabe², dass alle Färbemethoden keine constanten Resultate ergeben, so dass auch bei unseren in Rede stehenden Gebilden aus dem Versagen der einen oder anderen Farbenreaction ein principieller Unterschied nicht hergeleitet werden darf.

Wenn man nun weiterhin die Thatsache auch beim Trachom bestätigt findet, dass mit einer Vermehrung dieser Kugeln auch eine solche der

¹ Wiesbaden 1895. II. Abtheilung.

² Z. B. bei KLIEN, ZIEGLER's Beiträge zur pathologischen Anatomie. Bd. XI.

Mastzellen Hand in Hand geht, so wird man auch bei den Bindehaut-erkrankungen mit der Möglichkeit zu rechnen haben, die schon bei anderen Erkrankungen z. B. von KLEIN betont wurde, dass auch die Mastzellen-körner mit den freien und intracellulären Kugeln verwandt sind und auch hierbei der meist basophile Charakter der Mastzellengranula nicht entscheidend sein kann, um tiefgreifende Unterschiede zu construiren. Es bleibt dann noch zu entscheiden, ob die Mastzellengranula zu Kugeln aufquellen und damit ihre Färbbarkeit ändern, oder ob die frei liegenden Kugeln, die vielleicht als Abscheidungsproducte der Epithelien zu gelten haben, nun von Lymphzellen aufgenommen, in die Lymphbahnen geschleppt und allmählich eine Volumenreduction und damit eine Aenderung des tinctoriellen Verhaltens erfahren. Da man besonders am frischen Präparate alle Uebergänge finden kann, so scheint mir die letztere Annahme einige Wahrscheinlichkeit für sich zu haben.

[Aus der Innsbrucker Augenklinik.]

II. Angeborene Sichel nach unten aussen von der Papille.

Mitgetheilt von Dr. Brix, klin. Assistenten.

C. A., 21 Jahre alt, kam auf die Klinik wegen eitriger Iridocyclitis des linken Auges, die durch Anfliegen eines Holzstückes an dasselbe entstanden war und später die Enucleation desselben nothwendig machte.

Am rechten Auge fand sich folgender seltener Zustand (s. Fig.):

Die Papille wird unten und unten aussen von einer weissen Stelle, die ungefähr $\frac{1}{2}$ Papillen-Durchmesser breit ist und eine dunkle Marmorirung zeigt, eingesäumt. Die Begrenzung der Papille ist dort, wo sie in diese marmorirte Stelle übergeht, sehr undeutlich. Eine nach unten innen gehende Vene hat unmittelbar nach ihrem Austritt aus dem Gefäßtrichter ein schattenhaftes Aussehen, indem sie offenbar an dieser Stelle in der Tiefe liegt. Unmittelbar über der daselbst sehr deutlichen schwarzen Begrenzung des Pigmentepithels verschwindet sie eine kurze Strecke ganz, kommt dann knapp jenseits jener Begrenzung wieder zum Vorschein, beschreibt, immer undeutlich begrenzt in der Tiefe verlaufend, einen nach unten unten convexen Bogen, steigt weiterhin wieder etwas aufwärts und gelangt so wieder in den Bereich der hellen Sichel. Hier kommt sie unmittelbar nach oben vom Rande des Pigmentepithels mit einer scharfen hakenförmigen Biegung an die Oberfläche und verläuft nun, immer deutlich und scharf begrenzt, als Vena temporalis inferior nach abwärts.

Die Arterie, die nach unten und aussen zieht, verläuft zunächst in der marmorirten Stelle vollkommen scharf sichtbar, tritt aber, bevor sie den Rand des Pigmentepithels erreicht, ebenfalls undeutlich werdend in

die Tiefe, verschwindet gerade an der Stelle, wo die Vene mit scharfem Haken oberflächlich wird, ganz, kommt aber gleich wieder unmittelbar nach aussen von diesem Haken, einen sanften Bogen bildend, scharf zum Vorschein und verläuft nun nach aussen und unten. Fundus im Uebrigen normal.

Sehschärfe $\frac{6}{50}$. — 7 D $\frac{6}{12}$?

In der Nähe wird Jäger Nr. 1 gelesen.



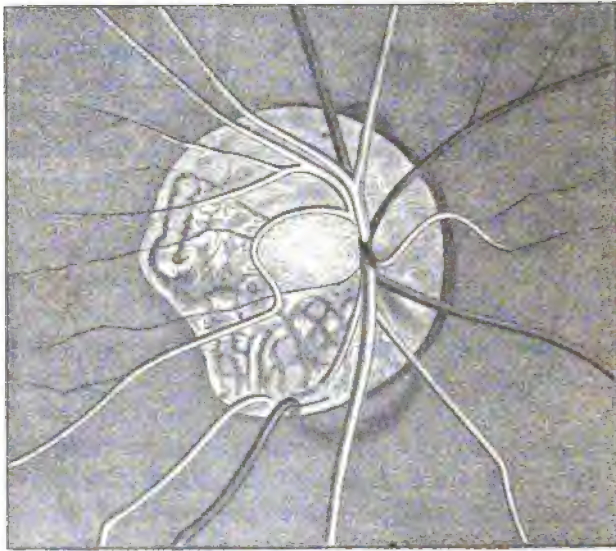

Dieser Fall ist ganz analog einem von angeborener Sichel nach innen unten, den SALZMANN anatomisch untersuchte, in v. GRAEFE's Archiv für Ophthalmologie¹ veröffentlichte, und SALZMANN giebt auch zugleich eine Erklärung für das Zustandekommen der innerhalb der Sichel gefundenen Veränderungen.

Es handelte sich um ein 9jähriges Mädchen, bei dem sich ein Myxosarcom des linken Sehnerven vorfand. Die mikroskopische Untersuchung ergab einen Mangel der innersten Schichten der Chorioidea und des Pigmentepithels an der inneren unteren Seite der Papille in Form einer Sichel. Dasselbst fand sich aber eine doppelte Lage Netzhaut. Dieselbe bildete eine Falte, deren äusseres Blatt am Rande des Pigmentepithels begann, während die Umbiegungsstelle in das innere Blatt dem Rande der Papille anlag, so dass jene Stelle, an der die Chorioidea defect war, von dieser Netzhautfalte bedeckt wurde. Die Schichten des inneren Blattes zeigten eine normale, die des äusseren eine umgekehrte Aufeinanderfolge, so dass das

¹ Bd. XXXIV, 1894, unter dem Titel: „Zur Anatomie der angeborenen Sichel nach innen unten“.

Sehepithel dieses Blattes gegen das Innere des Bulbus sah. Das innere Blatt war ferner überall fast vollkommen ausgebildet, während das äussere Blatt grösstentheils auf einer rudimentären Entwicklungsstufe stehen geblieben war. Das innere Blatt der Falte stand in normaler Verbindung mit den Sehnervenfasern.

SALZMANN erklärt sich diese Faltenbildung damit, dass in Folge verzögerten Verschlusses der fötalen Augenspalte an ihrem oberen Ende gleichsam durch compensatorisches übermässiges Wachsthum des inneren Blattes der secundären Augenblase der Defect geschlossen wurde. Dass sich dabei nicht alle Schichten der Netzhaut vollkommen entwickelten, darf nicht Wunder nehmen. Diese Faltenbildung wäre also gewissermaassen als ein Heilungsvorgang aufzufassen.

Bei der 66. Versammlung deutscher Naturforscher und Aerzte in Wien, 1894, berichtete SALZMANN über mehrere ophthalmoskopisch untersuchte Fälle von Sichel nach unten, wo eine offenbar aus Netzhaut bestehende Falte einen Theil der Sichelperipherie deckte, was aus dem eigenthümlichen Verlauf der Netzhautgefässe daselbst erkennbar war, die sich ganz ähnlich verhielten, wie in unserem Falle. Es handelte sich also wahrscheinlich um dieselbe Umkrümpung der Netzhautanlage, wie in dem anatomisch untersuchten Falle.

Bei derselben Gelegenheit schloss sich SZILI im Allgemeinen der Ansicht SALZMANN's an und demonstrierte auch Augenspiegelbilder, die durch das Bild der starken Einknickung und Schlingenbildung der Netzhautgefässe das Vorhandensein der Netzhautduplicatur nachwiesen.

Ebenso berichten HAAB in v. GRAEFE's Archiv Bd. XXIV, BECKER, ibid. Bd. XXXIV, und WINTERSTEINER bei oben erwähnter Versammlung über solche Netzhautfalten.

III. Weitere Erfahrungen über offene Wundbehandlung bei Augenleiden.

Von Prof. Dr. Johan Hjort in Christiania.

Ich hatte gedacht, über die fortgesetzten Erfahrungen betreffend die offene Wundbehandlung zu berichten, sobald ich das erste Hundert Star-extractionen erreicht hatte. Ein Artikel in der neuen Wochenschrift für Therapie und Hygiene des Auges von deren Herausgeber Dr. WOLFFBERG, betitelt: „Ueber HJOERT's offene Wundbehandlung am Auge“, nöthigt mich schon jetzt die Feder zu ergreifen, indem ich der von ihm vorgeschlagenen Modification der offenen Wundbehandlung durch Application des von ihm ersonnenen „Schutzpapiers“ nicht beitreten kann, einem Verfahren, das ich nicht als offene Wundbehandlung ansehe; es scheint somit, dass wir über die Principien derselben nicht einverstanden sind.

Ich habe im **Maihefte dieses Centralblattes** hervorgehoben:

1. Dass die bei wachem Zustande stetig vor sich gehende Säuberung des Auges mittelst des Thränenstromes und Bewegungen der Lider, was ich als „die physiologische Augentoilette“ bezeichnet habe, die einzige effective Antiseptik ist, das einzig Nöthige bleibt, insofern der Thränenleitungsmechanismus in Ordnung ist und keine offenbare Complication von der Schleimhaut und Ductus nasolacrymalis vorliegt.

2. Dass alles, was mechanisch den Thränenleitungsmechanismus hindert oder das Gedeihen der Mikroorganismen in der Schleimhaut fördert, schädlich ist. In dieser Beziehung wirkt der Occlusionsverband sowohl mechanisch als durch die Wärme ungünstig. In gleicher Weise muss meiner Meinung nach alles vermieden werden, was das Auge hyperämisch und die Schleimhaut succulent machen kann, warum ich auch keine irritirenden Antiseptica verwende.

3. Epilation der Wimpern, ob sie auch in einzelnen Fällen entbehrlich wäre, darf nicht unterlassen werden, weil diese Maassregel eine Quelle zur Infection eliminirt, die Säuberung des Auges erleichtert und fördert, sowie dass sie, weil das Zusammenkleben der Lider dadurch behindert wird, in hohem Grade dem Kranken und dem Pfleger angenehm ist.

Ich bin überhaupt der Meinung, dass an den Kranken so wenig wie möglich gefingert werden soll, und speciell gilt dies von den Augenkranken. Jede unnöthige Betastung ist zu vermeiden, und viele von unseren Kranken haben die Klinik verlassen mit centraler, runder, schwarzer und beweglicher Pupille, ohne dass ich nach der Operation das obere Augenlid berührt oder eine einzige Einträufelung vorgenommen habe. Man kann bei Operation ohne Iridectomy die ganze Pupille zu sehen bekommen, ohne den Kranken zu berühren, und wenn der sichtbare Theil der Cornea und das Irisgewebe absolut klar ist, hat es keinen Zweck, die Wundregion zu inspiciern. Eine unvorbereitete Betastung des oberen Lides kann leicht eine Reflexcontraction der äusseren Augenmuskeln auslösen, wodurch ein Irisprolaps sich einstellt.

Wenn ein wenig Schleimabsonderung nach der Operation vorkommt, sehen wir constant des Morgens eine kleine braungelbe Kruste an der Haut dicht unter der Incisura semilunaris des Canthus internus liegen, indem diese und Caruncula lacrymalis eine schiefe Ebene bilden, entlang welcher der Schleim während der Nacht herunterrinnt und trocknet. Diese Kruste ist dann leicht zu entfernen, ohne den Bulbus zu berühren.

4. Endlich hat die praktische Erfahrung in erfreulicher Weise die Richtigkeit der obigen Erwägungen dargethan.

Dr. WOLFFBERG bemerkt, dass „die unter der Watte sich entwickelnde Wärme den etwa vorhandenen Kokken direct zu gute kommt“, was natürlich ihnen vortheilhaft, dem Auge aber ungünstig ist, und doch wendet er ein „Schutzpapier“ an, das hermetisch schliesst, so dass das Auge sich in continüirlichem Dampfbade befinden muss.

Dr. WOLFFBERG hat weiter die Beobachtung gemacht, dass das Kammerwasser sich in wenig Minuten nach der Operation ansammelt, was ich auch öfters gesehen habe. Ich pflege daher in der letzten Zeit die Patienten bis eine halbe Stunde im Operationsbette liegen zu lassen, damit dies eintreten kann und das Zukleben der Wunde möglicherweise einem Irisvorfall vorbeugen möchte.

Dr. WOLFFBERG findet es fraglich, „ob das Auge nicht unter dem Verbande weniger zur Thränensecretion neigt und schneller zur Vernarbung kommt“. Dazu möchte ich bemerken, dass die Thränen als solche keineswegs schädlich wirken, der Vernarbung auch nicht hinderlich sind, und Dr. WOLFFBERG macht selbst darauf aufmerksam, dass eine drückende Binde leichter der richtigen Adaptation der Wundleitzen entgegen wirken wird, als der freie, offene Zustand. Ferner sagt er: „Es hat mir den Eindruck gemacht, als wenn etwa vom dritten Tage an bei freiem Auge sich stets reichlicher mucöses Secret besonders am inneren Winkel sammelt, als bei verbundenem.“ Ja, das ist eben die Wirkung der Lidbewegungen, den Schleim nach dem inneren Augenwinkel zu schieben, und dieser Vorgang ist, wie oben erwähnt, eben vortheilhaft.

Dr. WOLFFBERG will durch sein Schutzpapier das Auge gegen Licht und zufällige fremde Körper schützen; viele von den Operirten aber, die mit offener Wundbehandlung gepflegt werden, sind überhaupt gar nicht von Lichtscheu geplagt, und dagegen haben wir jedenfalls Mittel, die mehr schonend wirken, als das angeklebte Papier, welches eben geeignet sein wird, das Auge empfindlich zu machen. Zwei alte Frauen wurden vor 10 Tagen (10./X.) operirt. Sie waren beide früher an einem Auge operirt, das erste Mal mit Iridectomy, nachher Binoculus, das letzte Mal ohne Iridectomy und mit offener Wundbehandlung. Sie können nicht hoch genug das letzte Verfahren lobpreisen im Vergleich mit dem ersten. Die eine Patientin ist schon ein paar Tage in freier Luft herumgegangen ohne Schutzbrille und ohne Spur von Lichtscheu zu zeigen. Gegen zufällige Fremdkörper braucht das operirte Auge nicht andere Schutzmittel, als andere sehende Augen.

Ferner meint Dr. WOLFFBERG, dass der Patient sich unter seinem Schutzpapier sicherer fühlen wird. Im Anfang der Anwendung des neuen Verfahrens legten wir Abends den Kranken die Frage vor, ob sie sich über Nacht ruhiger fühlen würden bei Anlegung eines Verbandes. Wir gaben aber bald diese Maassregel auf, da mehrere von den Kranken erklärten, dass ihr Schlaf so leicht sei, dass sie vollständig erwachen würden,

bevor die Hand das Auge erreichen könnte. Es ist ja auch ebenso wahrscheinlich, dass die Binde z. B. bei Jucken hervorzurufen eine reflectorische Handbewegung auslösen könnte. Jedenfalls haben wir kein Unheil vom Fortlassen der Binde gesehen.

Es kommt noch eine andere günstige Wirkung der offenen Wundbehandlung hinzu, welche in hohem Grade die Aufmerksamkeit verdient, nämlich der wohlthuende Einfluss auf die Kranken, während die Occlusion öfter sehr geeignet ist zu deprimiren.

Dr. BORTHEM, Augenarzt in Bergen, welcher später die offene Wundbehandlung mit bestem Erfolg practicirt hat, schreibt mir, dass er im letzten Juli eine Bauersfrau an beiden Augen in einer Sitzung wegen Cataract operirte. Nachher Binoculus. Zwei Stunden später wurde er gerufen, die Patientin hatte die Binde weggerissen und ging im Zimmer umher. Verschiedene Versuche, den Verband wieder anzulegen, scheiterten, sie wurde im höchsten Grade unruhig, wollte die Fensterscheiben zerschlagen u. s. w. Am dritten Tage reiste sie im Gefolge ihres Sohnes nach Hause, mit Dampfer etwa eine Tagereise, nach Gudvangen in der Nähe des berühmten Hotels Stalheim, mit offenen Hornhautwunden und leeren Vorderkammern. Einige Wochen später bekam Dr. BORTHEM die Nachricht, dass sie keine Schmerzen gehabt hätte und sehend umher ginge. Die Frau hat aber ihren Thränenleitungsmechanismus in Ordnung gehabt!

Aehnliche psychische Alterationen haben wir auch öfters bemerkt. Die, wie es den alten Invaliden vorkommt, brutale Blendung sehender Augen wirkt auf die Psyche einzelner der alten Starkranken derart ein, dass sie, wie im erwähnten Falle, bis zur Tobsucht getrieben werden.

Dr. WOLFFBERG empfiehlt von Anfang an sein Schutzpapier, vom 3. oder 4. Tage Verband, später, etwa vom 10. Tage ab, wieder die Anlegung des Schutzpapiers. Zu dieser Zeit ist aber ein grosser Theil unserer Kranken schon fortgegangen oder dem Fortgehen nahe. Ein Mann verlangte 5 Tage nach der Operation ausgeschrieben zu werden, weil sein Geld verbraucht war und er sich als geheilt ansah. Er war es auch, die Wunde glatt geheilt, das Auge reizlos, und er ging fort. Denselben schnellen und reizlosen Verlauf habe ich in diesen Tagen bei einem anderen Kranken erlebt.

Eine Reihe bakteriologischer Untersuchungen vor und nach der Operation, welche Dr. GEIRSVOLD die Güte hatte vorzunehmen, zeigte, dass man niemals die Schleimhaut ganz steril, sondern immer Mikroben verschiedener Art und Virulenz enthaltend findet, was eben die Effectivität der offenen Wundbehandlung bestätigt. In einzelnen Fällen kommt eine Conjunctivalreizung vor, theils als Oedem der Conjunctiva, theils als vermehrte Schleimabsonderung, welche die Nachbehandlung etwas verlängern kann, auf die Wundheilung der Cornea aber nicht einwirkt; man kann dies in vielen Fällen beobachten, wo Cornea und Irisgewebe absolut klar bleiben und Sehvermögen ungestört sich findet.

In meinem ersten Berichte (Maiheft) hatten wir keinen Glaskörperverlust zu verzeichnen. Seitdem ist dies aber dreimal in complicirten Fällen (in einem Falle kam die Linse in der ganzen, verdickten Kapsel heraus) vorgekommen, was aber in keinem Falle der Wundheilung nachtheilig gewesen ist.

Einmal in der letzten Serie kam Irisprolaps vor unter 23 Extractionen ohne Iridectomy. Der Mann hatte sich auf der langen Reise erkältet, und wahrscheinlich ist ein Hustenanfall Ursache des Vorfalles gewesen. Am anderen Tage ging der alte Patient vom Bette in's Operationszimmer, der Vorfall wurde gekappt und nachher folgte glatte Heilung.

Ich verfüge jetzt — bis 22. October — über 80 Fälle, complicirte und uncomplicirte, die alle mittelst offener Wundbehandlung gepflegt sind, nämlich ausser den im vorigen Berichte erwähnten 52 noch 28, und zwar:

Extractionen ohne Iridectomy 23,

Extractionen mit Iridectomy 5.

Während in der ersten Serie (52) alle anstandslos geheilt sind, haben wir unter den letzten 28 drei Fälle zu verzeichnen, in denen Unregelmässigkeiten während der Wundheilung vorkamen und welche etwas näher erörtert werden müssen.

1. Der erste Fall, K. K., ein 71jähriger, sehr decrepider Mann mit einem ankylotischen Kniegelenke, wurde ohne Iridectomy operirt. Operation correct. Während den ersten 3 Tagen alles wohl, Cornea und Iris klar, Sehvermögen gut. Am 4. Tage erkrankte er an doppelseitiger Pneumonie und klagte zudem über Abnahme des Sehvermögens; Cornea leicht angehaucht, die Iris zeigte sich diffus infiltrirt, und es entwickelte sich eine Panophthalmitis in optima forma. Er war sehr herunter, so dass wir glaubten quoad vitam schlecht prognosticiren zu müssen. Er erholte sich aber wieder, das Auge wurde natürlich phthisisch.

Dieser Fall hat ja gar nichts mit der Wundbehandlung zu thun, er konnte auch bei keiner Behandlung vermieden werden. Solche Fälle von Autoinfection, die im Puerperium wohl bekannt sind, kommen sonst glücklicherweise selten vor.

Sonderbarerweise hatten wir in der nächsten Zeit Gelegenheit, zwei ähnliche Fälle zu beobachten. Ein Mädchen von mittlerem Alter stellte sich in der Poliklinik ein. Zwei Tage vorher hatte sie, angeblich nach einigen Tagen Unwohlsein, einen Stoss mit einer Flasche am rechten oberen Augenhäut bekommen, es waren aber keine Contusionssymptome und keine Spur von Verwundung vorhanden. Irisgewebe leicht unklar und Sehvermögen abgenommen. Sie war auch sonst krank, und wurde in die Klinik aufgenommen. Es zeigte sich, dass die eine Lunge infiltrirt war, sowie die Temperatur etwas erhöht. Aus der im Anfang ziemlich schleichenden Entzündung des Uvealtractus entwickelte sich eine vollständige Panophthalmitis mit Perforation und Phthisis bulbi.

Nicht lange nachher wurde ein Mann mit Cataract aufgenommen, der früher anderswo auf dem einen Auge mit bestem Erfolg operirt war. Zehn Tage nach seiner Rückkehr zur Heimath auf dem Lande erkrankte er an Pneumonie, wonach das operirte Auge durch spontane Suppuration zu Grunde ging. Die Operation am anderen Auge gelang ohne Störung.¹

2. Der zweite Fall, ein Mann A. K., 84 Jahre alt, war vor 3 Jahren von mir mit Glück am linken Auge operirt. Am rechten Epiphora, Eversio punct. lacr. inf., Hypertrophia conj. palp. infer. infl. Zufällig war vor der Operation ein Tropfen Atropin in's Auge geträufelt, es wurde ohne Iridec-
tomie extrahirt und danach ein Tropfen $\frac{1}{4}\%$ Eserin und 2% Morphin instillirt, um Prolaps vorzubeugen, was ich seitdem nicht wiederholt habe. Es kam bald ein wenig Irritation zu Stande mit Verlöthungen des Pupillar-
randes und eine schleichende Iritis. Im Laufe von 4 Wochen klärte sich die ganze Cornea bis zum Wundrande vollständig, ebenso das Irisgewebe. Es war aber Occlusio pupillae da, Lichtsinn und Projection leidlich gut, so dass er durch eine Iridotomie eventuell wieder etwas Sehvermögen er-
langen könnte.

3. Der dritte Fall, ein 72 Jahre alter Mann, ist noch in Behand-
lung. Er ist sehr schwach und kam aus einer anderen Hospitalabtheilung, wo er längere Zeit wegen Herzleiden behandelt wurde. Das linke Auge blind. Am 8. October Operation am rechten mit Iridec-
tomie, weil die Linse ungemein geschwollen war. Am anderen Nachmittag ein Schmerzanfall, wahrscheinlich durch Spannungserhöhung; am nächsten Morgen waren die Schmerzen vorüber, Camera anterior spontan entleert, Cornea und Iris klar. Zwei Tage später etwas Ciliarinjection und Chemosi, Cornea leicht ange-
haucht, Iris nicht ganz klar. Kein Hypopyon. Der Mann hat am ersten Tage Stunden in einem Lehnstuhl zugebracht, bekam aber trotzdem eine hypostatische Pneumonie, ist sehr schlaflos und mitgenommen, nichtsdesto-
weniger ist Cornea und Irisgewebe in den letzten Tagen so gut wie voll-
ständig aufgeklärt, in der Pupille eine trübe Membran, so dass er kaum Finger in nächster Nähe zählen kann. Doch nimmt das Sehvermögen täglich zu, sowie die Kräfte sich bessern. Es sind heute — am 22. Oct. — 10 Tage seit dem Anfange des Irritationszustandes.

Somit kommt auf 80 Fälle ein Verlust durch endogene (hämato-
gene) Infection, also unabhängig von der Wundbehandlung, und zwei Fälle, die als Wundinfection angesehen werden müssen, welche, wie ich sagen möchte, trotz offener Wundbehandlung eingetreten ist, insoweit aber glücklich ver-
lief, als nur das vordere Bulbussegment angegriffen wurde, Cornea und Irisgewebe sich wieder klärten, und eine relative Heilung eintrat, so dass

¹ Vgl. u. A. Discussion in Société française d'opht. 1897, Séance du 3 Mai, ein-
geleitet von PANAS. — DESPAGNET, Deux cas d'iridochoroïdite suppurative par auto-
infection. Recueil d'opht. Sept. 1896. p. 523.

die Augen eventuell durch eine Nachoperation etwas Sehvermögen erlangen können.

Da es, wie erwähnt, notorisch ist, dass die Conjunctivalschleimhaut immer Mikroben verschiedener Art und Virulenz enthält, und wenn man weiter allen Starblinden Hilfe bringen will, nicht nur gewählte Fälle operiren darf, kann es nicht wundern, dass ab und zu ein Fall vorkommt, in welchem die Virulenz der Mikroben auf die Wundheilung compromittirend einwirkt. Besonders wird dies geschehen können, wenn, wie im zweiten Falle, der Thränenleitungsmechanismus schlecht functionirt. Die drei Fälle erinnern auch an die Wichtigkeit dessen, dass die zu operirenden Kranken in leidlich guter Condition sich befinden.

Ich möchte noch bei dieser Gelegenheit die Aufmerksamkeit hinlenken auf den besonderen Vortheil der offenen Wundbehandlung bei Schieloperationen (Vorlagerungen). Dass der Occlusionsverband in diesen Fällen bei unreiner Schleimhaut Gefahr bringen kann, habe ich gesehen, und dass er dazu beizutragen im Stande wäre, das neue Anheften des gelösten Muskels zu sichern, daran glaube ich nicht. Das hängt meiner Meinung nach einzig von der Operationstechnik ab, die in der Art eingerichtet sein muss, dass die Nähte nicht nachgeben.

Schliesslich kann ich nicht umhin hinzuzufügen, dass seit der Einführung der offenen Wundbehandlung (2 Jahre hindurch) mein ganzes Dasein als Operateur, sowie das meiner Kranken, trotz überfüllter Räume, derart verbessert worden ist, dass es mit dem Uebergange von der vorantiseptischen Zeit zur Gegenwart in einer chirurgischen Klinik verglichen werden kann.

Unser Büchertisch.

Neue Bücher.

1. Die Pathologie des Farbensinns. Eine klinische Studie von Dr. Richard Hilbert in Sensburg (Ostpreussen). Halle a. S., 1897, K. Marhold. (Zwanglose Abhandl. z. Augenheilk. von Prof. Dr. A. Vossius, II, 1.)

2. Die Farbenblindheit und ihre Diagnose. Zum Gebrauche für Aerzte und Behörden von Dr. M. Ohlemann, Augenarzt in Minden. Braunschweig, J. Meyer, 1897. 18 Seiten. — Enthält die Entwicklung der Untersuchungsmethoden beim abnormen¹ Farbensinn in den einzelnen Ländern und eine Tafel mit dem Spectrum des Farbengesunden, des Rothblinden, des Grünblinden, des Total-Farbenblinden. Brevity is the soul of wit.

¹ Die Aerzte verwechseln noch immer abnormis (lat.; Hor. Sat. 2, 2, 3), von der Regel abweichend, und *ἀνώμαλος* (gr.), uneben, irregulär (bei Grammat.), krankhaft. (In letzterem Sinne bei späteren Aerzten, z. B. Niketas.) Man kann also „deutsch“ schreiben: 1. abnorm, 2. anomal; aber nicht anormal. Vgl. das Fremdwörterbuch von Sanders.

3. Leitfaden für Begutachtung und Berechnung der Unfalls-Entschädigungen der Augen, von Dr. H. Magnus, a. o. Prof. der Augenheilkunde in Breslau. Mit 3 Tafeln. Zweite umgearbeitete Auflage. Breslau, J. H. Kern's Verlag, 1897. 180 Seiten. (Vgl. Centralbl. f. pr. Augenheilk. 1895, S. 53, 92, 121 fig., Bericht über die erste Auflage.)

4. Pathologická anatomie Oka, a jeho pomocných ústrojí. Napsal Prof. Dr. Jan Deyl. Prag 1897. 130 Seiten. — Es steht wohl zu hoffen, dass diese pathologische Anatomie des Auges in's Deutsche übertragen und somit einer grösseren Zahl von Fachgenossen zugänglich gemacht werden wird.

5. Les cliniques de l'Université impériale de Moscou. Ouvrage accompagné de 33 plans. Moscou 1897. 234 Seiten. — Was wir staunend in Moskau gesehen, lehrt dieses Buch den Andern, dass zur Zeit Moskau die vollendetste klinische Stadt, denn so kann man es nennen, besitzt. Wir haben ja in Deutschland, und namentlich auch in Berlin, viele mustergiltige Anstalten; aber ein solch' Ganzes giebt es nicht wieder. Grossartige Stiftungen von reichen Privatleuten haben wesentlich mit beigetragen. Auf S. 169—174 ist die Augenklinik geschildert. In ihrem zur Zeit des Congresses neu aufgelegten Fremdenbuch ist der Satz eines französischen Fachgenossen zu lesen, dass diese Augenklinik in ihrer Einrichtung sogar der von Paris überlegen ist.

6. Tafel zur Prüfung der Sehleistung und Sehschärfe der Schulkinder, Soldaten, Seelente und Bahnbeamten. Für Schulärzte, Schiffsärzte, Bahnärzte und Lehrer entworfen von Prof. Dr. Hermann Cohn in Breslau. Fünfte verbesserte Auflage mit beweglicher Scheibe. Breslau, Priebatsch's Buchhandlung.

7. Burkard David Mauchart (1696—1751), von Dr. G. Schleich, o. Prof. d. Augenheilkunde. Tübingen, H. Laupp jr., 1897. — Mauchart ist einer der Begründer der neueren Augenheilkunde. Jeder, dem die von ihm theils geschriebenen, theils angeregten Dissertationen aus der Sammlung von Haller (disput. chir. select. Lausanne 1750, 51, T. V) bekannt sind, wird diese gründliche, geschichtliche Abhandlung mit Vergnügen lesen; und die Andern mögen angeregt werden, jimal einen Blick in jene leicht zugänglichen Schriften Mauchart's zu werfen, die noch bis heute belehrend und werthvoll geblieben sind.

Gesellschaftsberichte.

Zweite internationale Conferenz über Eisenbahn- und Schiffshygiene in Brüssel vom 5. bis 9. September 1897. (Ophthalmologisches.)

1. Braehmer (Berlin) stellt die Frage, „ob der Bahndienst grössere Sicherheit hat, wenn Bahnärzte ernannt werden“, welche Frage einstimmig bejaht wird. Es wird angenommen, dass man die Ernennungen von Bahnärzten kräftig unterstützen soll.

2. Blume (Philipsburg) spricht „Ueber die Fundamentalregeln für die Organisation des ärztlichen Bahndienstes“. Unter Anderem findet er, dass in den grösseren Centren Specialärzte für Augen-, Ohren- und Kehlkopfkrankheiten zugezogen werden sollen. Alle Bahnärzte sollen Pensionsberechtigung haben; auch soll der Sanitätsdienst der Eisenbahn nicht von den Krankenkassen abhängig sein.

3. von Csátáry (Budapest) berichtet über die Verhältnisse in Ungarn; man hat dort zehn Specialärzte angestellt, worunter einen Augenarzt. Jährlich giebt der Staat 440,000 Franken aus für Honorare der Bahnärzte.

4. Baudot (Paris) spricht über die Verhältnisse in Frankreich. Man zieht Specialisten heran; im Allgemeinen haben die Bahnärzte geringe Einnahmen, jedoch billigere Billets für sich und ihre Familie. Die Compagnie Paris-Lyon-Méditerranée nimmt für Gratisbehandlung nur solche Beamten an, welche 1. keinen Gehalt über 3000 Francs haben, 2. nicht über 2 km von der Arbeitsstelle wohnen, 3. nicht mit durch Schlägerei, Trunkenheit entstandenen oder mit venerischen Krankheiten behaftet sind. Vortr. will den letzten Artikel nicht weiter bestehen lassen.

5. Roncaldier (Mailand) theilt u. A. mit, dass auf dem italienischen Mediterranneze 908 Bahnärzte sind, wovon 7 Augenärzte.

6. Ricchi (Florenz) fand auf dem adriatischen Netze 654 Bahnärzte vor, worunter 8 Augenärzte.

7. Clement (Bukarest) erzählt, dass in Rumänien drei Viertel der Honorare von der Verwaltung und ein Viertel von den Kassen getragen werden.

8. Braehmer (Berlin) verlangt, dass die Bahnärzte Bahnbeamte seien, mit Pensionsberechtigung, und dass sie alle Vortheile geniessen, wie andere Beamte. Man sollte an den Universitäten und an den polytechnischen Schulen Specialkurse einrichten, wo Ärzte und Ingenieure über Bahnhygiene unterrichtet werden.

9. Lebrun de Brabant (Brüssel) spricht „Ueber die Untersuchung der Augen bei der Annahme von Bahnpersonal“. Nur Augenärzte können diese Untersuchungen vornehmen. Man wird speciell ausschliessen müssen, ausser den von andern Ländern schon hervorgehobenen Krankheiten (Daltonismus u. s. w.): a) Anomalien und Deformationen der Lider (Entropion, Distichiasis, Symblepharon, Ptosis, Madarosis), b) Eiterungen der Nebenhöhlen (Dacryoblennorrhöen, Ozaena, eiternde Nasenpolypen), c) Krankheiten der inneren Theile, welche recidiviren (scrophulöse Ophthalmien, rheumatische Iritis, Cyclitis u. a.), d) Krankheiten mit progressivem Charakter (Sclero-chorioiditis posterior; Chorioiditis disseminata, Retinitis pigmentosa, albuminurica, glycosurica; Neuritis und Atrophia n. optici u. s. w.), e) schwer heilbare Erkrankungen (Trachom, Keratoconus, Keratoglobus) und solche, welche weiterbestehen, weil die Leute sich nicht gehörig pflegen (Blepharitis, Dacryoblennorrhöen), f) constitutionelle Leiden, welche schlimme Augenkrankheiten hervorrufen (Syphilis, ausgesprochene Scrophulose, Rheumatismus, chronischer Alkoholismus und Nikotinismus), g) Hypermetropie von über 4 D, Myopie von über 5 D, Astigmatismus von mehr als 2 D, sowie ausgesprochene Differenz in dem Refraktionszustande der beiden Augen; ebenso Strabismus. Uebrigens sind die meisten Schielenden erblich nervös belastet. h) Kurz, alle Krankheiten und Prädispositionen dazu, welche eine häufigere Unterbrechung in der Ausübung des Bahndienstes veranlassen.

Man sollte die Leute gleich bei der ersten Annahme untersuchen, und nicht, wie es geschieht, erst bei der definitiven Annahme. Auch sollte man in allen Fällen eine Augenspiegeluntersuchung vornehmen.

Chevallereau (Paris) würde Leute mit mehr als 2 D Hypermetropie nicht annehmen; solche mit Myopie jedoch bis — 6 D; keinen Astigmatiker von über 1 D.

10. Ricchi (Florenz) theilt mit, dass in Italien zur Annahme normale Sehschärfe für jedes Auge verlangt wird, normaler Farbensinn für Roth und Grün, und normales Sehfeld. Das Personal wird von Neuem untersucht 1. wenn

es 45 Jahre wird, 2. wenn Kopfwunden oder Contusionen, Gehirnkrankheiten vorhanden gewesen sind, oder andere, welche das Sehvermögen beeinträchtigen können; 3. wenn es als starker Alkoholverbraucher oder Raucher bekannt ist, 4. wenn die Vorgesetzten meinen, dass die Sehschärfe gelitten hat. Bei der Neuuntersuchung soll jedes Auge $V = \frac{7}{10}$ haben; oder auch das eine $\frac{6}{10}$ wenn das andere $\frac{9}{10}$ hat. Brillen sind nur den Bahnhofvorständen und Untervorständen erlaubt, wenn diese Myopie oder myopischen Astigmatismus bis 3 D oder 2 D haben, Hypermetropie oder hypermetropischen Astigmatismus, mit normaler Farberkennung des Roth und des Grün, und normalem Sehfelde.

Zur Messung der Sehschärfe hat man die Tafeln von Monoyer in 5 m angenommen, und für Analphabeten (!) eine modificirte Snellen'sche Hakentafel. Für die Refraction werden Brillenkasten und Skiaskopie zur Controle angewandt. Farbensinn wird nach Holmgren, nach Stilling's und Pflüger's Tafeln gemessen, sowie mittelst der Chibret'schen Apparate. Unter den Beamten fand er 2,03% Farbenblinde; die Bahnwärterinnen wiesen nur 0,45% auf.

11. Deghilage (Mons) würde gern den Hirschberg'schen Electromagneten in allen Staatsdispensarien vorhanden sehen, damit jeder Arzt Stahlsplitter ausziehen könne.

12. Snellen (Utrecht) hielt einen Vortrag „Ueber quantitative Messung des Farbensinnes“. Die beste Methode ist die Donders'sche; man bestimmt den Winkel, unter welchem man eine farbige Scheibe auf schwarzem Grunde in seiner Farbe richtig erkennt. Man soll Scheiben, nicht Vierecke nehmen, weil an den Sehgrenzen die Vierecke sich für unser Auge abrunden. Man sollte die Oberfläche der Scheibe, nicht den Durchmesser, als Maass für die Berechnung des Farbensinnes nehmen; innerhalb gewisser Grenzen bleibt es sich gleich, ob man Scheiben, Vierecke oder Rechtecke sieht; sie sind gleich weit erkennbar, wenn sie dieselbe Oberfläche haben. In der Praxis kann man einfach den Durchmesser notiren, wenn man bedenkt, dass er jedoch nur als Abkürzung genommen wird. Ebenso soll man die Sehschärfe für durchfallendes Licht durch farbige Gläser prüfen. Vortr. zeigt eine Laterne mit farbigen Gläsern, mit einer Scheibe, welche Diaphragmen von verschiedenem Durchmesser führt. Man soll sich nicht begnügen mit den Namen der Farben, sondern sich ähnliche Farben vorlegen lassen.

Flamache (Brüssel) findet die Donders'sche Methode zu schwierig für den praktischen Gebrauch. Auch sind Vierecke und Rechtecke weiter sichtbar, als Kreise, wenn alles dieselbe Oberfläche hat. Dann giebt er eine Erklärung der Farbenblindheit im Sinne Young-Helmholtz. Endlich giebt er ein Mittel an, um die Farbenblindheit sicher zu erkennen: er legt ein blaues Kobaltglas und ein violettes Manganglas über einander und lässt den zu Untersuchenden hindurchblicken. Ein Farbenblinder giebt dann Blau als Farbe an; ein Normal-sichtiger nennt dies Violett.

Pergens (Brüssel) verlangt zur Messung von Sehschärfe und Farbensinn eine constante Beleuchtung. Man weiss durch das Purkinje'sche Phänomen, dass die Verhältnisse der Leuchtkraft der Farben wechseln bei stärkerer oder bei schwächerer Beleuchtung. Auch bei constantem Licht sind Tüpfel von demselben Durchmesser nicht gleich weit sichtbar. So ist z. B. Gelb viel weiter sichtbar, als Roth auf der ausgestellten de Wecker'schen Tafel, welche nach dem Donders'schen Princip, aber mit Vierecken, angefertigt ist. Um diesem Uebelstande zu begegnen, kann man 1. den Durchmesser der Scheiben der verschiedenen Farben in der Weise verschieden gross machen, dass alle für denselben Abstand eben in ihrer Farbe erkannt werden. 2. kann man den Scheiben Schwarz

beimischen, bis für constantes Licht alle gleich weit richtig benannt werden. 3. kann man, was für die Praxis weniger brauchbar ist, die Lichtstärke bestimmen, bei welcher jeder Tüpfel erkannt wird.

Dann sind auch noch für Emmetropen, Hypermetropen und Myopen Unterschiede vorhanden, wie sie durch Wolffberg's Apparat in weiteren Kreisen bekannt wurden.

Stilling (Strassburg) erkennt die Richtigkeit des Gesagten an; das würde aber die Sache wesentlich vertheuern. Dann zeigt er seine bekannten Tafeln vor zur Prüfung auf Farbenblindheit und Simulation.

Snellen entgegnet Hrn. Flamache, dass Rechtecke von gleicher Oberfläche wie Vierecke nur länger sichtbar sind, wenn das Auge keine Bewegungen ausführt. Wenn man ein Quadrat nimmt und ein Rechteck, mit den langen Seiten vertical, beide von derselben Oberfläche, dann tritt, wenn eine kleine horizontale Seitenbewegung stattfindet, beim Rechteck ein grösserer (höherer) Netzhautstreifen in Perception, als beim Quadrat. Uebrigens sagte Votr. „innerhalb gewisser Grenzen“; er hatte speciell Quadrate von 6 mm Seite und Rechtecke von 4 auf 9 mm im Sinne. Bei grösseren Dimensionen muss man grössere Abstände nehmen; dann kommt die Länge der Luftschicht in Betracht, welche gar nicht so durchsichtig ist, als man meinen möchte.

Lebrun de Brabant hat mit den von Flamache in Anwendung gezogenen Gläsern gar kein Resultat erhalten. Besonders die flämische Bevölkerung (die Nicht-Daltoniker) verwechseln aus Unkenntniss Blau und Violett; ob man nun ein einfaches violettes Glas nimmt, oder ein zusammengelegtes Paar, das ist ganz einerlei; die Wollproben leisten dasselbe.

de Lantsheere (Brüssel) hat mit den Gläsern gute Resultate erhalten; nur lässt er sich von den Untersuchten ähnliche Farben andeuten.

Chevallereau (Paris) spricht den Holmgren'schen Wollproben allen Werth ab. Man soll speciell Centralscotome nachsuchen, was mit den Wollproben gar nicht gehörig geschehen kann.

Nuël (Lüttich) bemerkt, dass Niemand daran denkt, Scotome mit diesen Proben zu entdecken; sie dienen nur zur Untersuchung auf Daltonismus, und da haben sie grossen Werth.

13. von Grósz (Budapest) sandte einen Abriss „Ueber Dissimulation von Augenleiden“. Nur Augenärzte sollen die Augen prüfen. Ein Reglement soll angeben die Art und die Häufigkeit der Untersuchungen, die Nothwendigkeit von Controluntersuchungen, die Bedingungen zur Annahme, das Minimum der Sehschärfe für ältere Beamten, und das Minimum, welches für die verschiedenen Beschäftigungen zulässig ist.

14. Gatewood (Washington) hielt einen Vortrag „Ueber die Gesundheitsuntersuchungen bei der Marine der Vereinigten Staaten Nordamerikas“. Von den 100 Aerzten, welche sich für die Stellen als Marineärzte anbieten, werden nach strenger Prüfung nur ungefähr 25 angenommen. Diese werden nach New-York gesandt, um sich als Marineärzte weiter auszubilden: Annahme des Personals, Messung der Sehschärfe, Daltonismus u. s. w.

Jedes Schiff, jede maritime Station hat die Holmgren'schen Proben vorrätzig, ein Exemplar des Report of the Committee of the Royal Society über das Sehen von Farben, und Snellen's Tafeln. Mehrere Stationen besitzen Brillenkasten, ein Ophthalmoskop u. s. w.

Unter 16,747 Untersuchten von 1895/96 waren 511, i. e. 3,05% Farbenblinde; es waren dabei 717 Neger mit 2,23% Farbenblinden.

Man verlangt eine Sehschärfe von $\frac{30}{20}$ für jedes Auge. Einige besonders begabte Individuen werden mit $\frac{15}{20}$ angenommen. Im Ganzen ward ein Drittel der sich Anbietenden zurückgewiesen. Die Offiziere, Maschinisten (Engineers) und andere graduirte Schiffsbeamten werden bei ihrem Eintritt in Annapolis, Maryland, untersucht, im Alter von 15 bis 20 Jahren. Drei Marineärzte untersuchen den Candidaten; es werden ausser den oben angegebenen Fehlern auch noch subnormale Farbenperception, ungleiche Association der Augenbewegungen, andere Augen- und Ohrenkrankheiten als Ursache für Zurückweisung in Betracht genommen. Es wurden 1,78% dieser Lehrlinge wegen Fehlern der Farbenempfindung nicht angenommen. Während der Studien werden die Uebrigen noch 6mal untersucht, und von jeder Untersuchung wird Notiz genommen. Vor Abgabe des Diploms muss jedes Auge noch $\frac{15}{20}$ Sehschärfe haben. Vor jeder Promotion wird der Candidat von Neuem untersucht.

15. Pergens (Brüssel) sprach „Ueber die Beleuchtung der Eisenbahnzüge“. Des Tages ist die Beleuchtung brillant, Abends um so schlechter. Er hat als niederste Helligkeit etwa 3 Hefner-Kerzen, als höchste nur 7,46 Hefner-Kerzen gefunden; wohl noch geringere hat er gesehen, hatte aber dann kein Photometer bei sich. Eine Beleuchtung, welche für stillstehende Züge genügt, ist unzureichend für fahrende Züge, weil die Bewegung keine so scharfen Netzhautbilder entstehen lässt, und weil die weisse Farbe des Papiers viel Licht verliert durch diese Erzitterung, welche das Schwarz der Buchstaben mit der Farbe des Papiers vermischt. Eine einzige Lichtquelle, wie sie jetzt üblich ist, hat mehrere Uebelstände: a) sie ist zu schwach, man neigt den Kopf vornüber, um schärfer zu sehen, es entsteht Blutandrang; b) die verschiedenen Sitze werden ungleich beleuchtet; c) wenn die Lampe schlecht brennt, ist das ganze Coupé belästigt.

Nimmt man vier electriche Lampen von 50 Kerzen eine jede, und werden diese zwischen je zwei Sitzen in den Wänden angebracht, so ist den genannten Uebelständen begegnet. Die Innenbekleidungen der Waggonen sollen in hellen Farben sein.

16. van Coillie (Brüssel), zu gleicher Zeit Vorsitzender des Mässigkeitsvereins, wünscht, dass den Bahnbeamten und der Schiffsbevölkerung der „Gebrauch des Alkohols“ verboten werde. Nach Bemerkungen von v. Csáthy, Nicholson, Braehmer, einigt man sich in dem Wunsch, dass weniger getrunken werde, und dass man strenge einschreiten soll gegen betrunkene Beamten.

17. Nuël (Lüttich) berichtete „Ueber Neuuntersuchungen des Personals“. Einmal angenommen, soll das Personal speciell für Augen wieder untersucht werden: a) alle Beamten nach 5 Jahren; b) jeder Beamte, welcher eine Augenkrankheit überstanden hat; ferner nach jedem stärkeren Trauma, nach jeder inneren oder äusseren bedeutenden Erkrankung, Cerebralleiden, Nierenleiden, Diabetes, Syphilis u. s. w.; c) nach jedem Eisenbahnunfall alle Beamten, Bahnwärter u. s. w., welche dabei in Betracht kommen können.

Jeder Beamte ist moralisch verpflichtet, den Behörden jede Augen- und Ohrenkrankheit zu melden, sowie jede innere oder äussere Erkrankung, woran sie leiden.

Lebrun de Brabant will nicht alle 5 Jahre, sondern beim Eintritt in das 40. Jahr neu untersuchen, da dann Presbytie, nikotinische und alkoholische Amblyopie u. A. zum Vorschein kommen. Auch sollen die Beamten, welche ihre Leiden verheimlichen, bestraft werden; ihre Vorgesetzten sollen ebenso verpflichtet werden, die Krankheiten ihrer Untergebenen zu melden.

Nuël ist auch dieser letzteren Ansicht. Er citirt für die Neuuntersuchung Ungarn, wo alle 3 Jahre untersucht wird, bis zum 45. Jahre (wegen Alkoholismus, Syphilis u. s. w.), und dann alle 5 Jahre nur.

Lebrun de Brabant findet das Umgekehrte richtiger, weil ausser den schon genannten Erkrankungen, Glaucom, Cataract auch häufiger werden mit dem Alter.

18. Bickerton (Liverpool) spricht „Ueber die Untersuchungen des Sehvermögens bei der englischen Marine“. Die Behörden haben trotz aller Aufforderung gar nichts gethan. Wenn es wahr ist, was die Behörde (the Board of Trade) sagt, dass sie keine Macht dazu besitzt, so ist es hoch nothwendig, dass das Gesetz geändert werde. Eine jede Gesellschaft untersucht nach Willkür; aus Sparsamkeitsrücksichten geschieht dies von Nicht-ärzten. In den Provinzen kommt es nur selten vor, dass Zurückgewiesene verlangen, in London von einer Centralcommission neuuntersucht zu werden; von diesen wurden 40% als gut befunden.

19. Baumont (Bath, England) sprach „Ueber die Sehschärfe, welche in den verschiedenen Ländern verlangt wird für die Aufnahme in den Bahndienst“. In England nimmt man Leute an mit einem Auge, wenn dieses auch nur $\frac{1}{4}$ Sehschärfe hat; ein solcher darf Locomotivführer sein. Die Regierung kümmert sich nicht darum, ausser nach Unglücksfällen.

Vom Parlament ist keine Verbesserung zu erwarten, da 80 Mitglieder zugleich Directoren von Bahngesellschaften sind.¹

Die Aerzte verlangen normalen Farbensinn und eine Sehschärfe von 1 für das eine Auge und wenigstens von $\frac{1}{2}$ für das andere.

20. Armaignac (Bordeaux) zeigt Zettel vor zur Notirung des Augenbefundes beim Bahnpersonal. Die französische Staatsbahn hat diese angenommen; jedes Jahr werden die Augen untersucht; drei Augenärzte untersuchen jährlich ein jeder 2000 Beamte.

21. Michel (Paris) sprach „Ueber eine Modification des Campimeters“. Es ist eine Glastafel, zwischen Beobachter und Patient. Man kann leicht sehen, ob das Auge Bewegungen macht. Als Centrum nimmt er das anatomische Centrum, nicht das physiologische. (?) Man kann die Befunde leicht pauschen und aufbewahren. Die Tafel hat 0,80 auf 0,60 m.

Nächste Conferenz in Paris 1900.

Pergens.

Referate, Uebersetzungen, Auszüge.

1) Ueber das Wachsthum des menschlichen Auges und über die Veränderung der Muskel-Insertionen am wachsenden Auge, von Dr. Leopold Weiss, Prof. an der Universität Heidelberg. (Anatomische Hefte, herausgegeben von Fr. Merkel und R. Bonnet. 1897.)

Es wurden Messungen der Bulbi von Neugeborenen, Kindern und von Erwachsenen, deren Refraction bekannt war, vorgenommen. Ueber die Art der Messungen ist im Original nachzulesen. Es wurden berücksichtigt Volumen und Gewicht des Bulbus, Durchmesser und Umfang desselben, je nach drei Dimensionen, und zuletzt das Verhalten der Muskel-Insertionen. Nach Mittheilung der Befunde früherer Untersucher giebt Verf. seine eigenen Untersuchungsergebnisse an. Das Gewicht des Auges des Neugeborenen betrug im

¹ Es ist sehr bemerkenswerth, dass Engländer so von der Hygiene ihres Vaterlandes sprechen. H.

Mittel von 14 Fällen 2290 mg, das Volum 2185 cmm. Das Gewicht von fünf emmetropischen Augen Erwachsener betrug im Mittel 7448 mg, das Volum im Mittel 7180. Es folgen dann Tabellen und Curven über die Zunahme des Gewichts (bezw. des Volums) des Auges bis zum ausgewachsenen Zustand. Aus diesen geht hervor, dass das Gewicht des Auges bis zum ausgewachsenen Zustand um das 3,252fache und das Volum um das 3,292fache zunimmt. Es wächst das Gewicht des Gesamtkörpers etwa um das 21fache, das des Gehirns nach Vierordt um das 3,76fache. Es scheint der genetische Zusammenhang von Gehirn und Augen von Bedeutung für das gleichmässige Wachsthum zu sein.

Was Durchmesser und Umfang betrifft, so wurden beim Neugeborenen im Mittel von 14 Fällen gefunden: vertical 15,4, horizontal 16,0, sagittal 16,4. Beim Erwachsenen wurden die Durchmesser im Mittel gefunden: vertical 23,70, horizontal 24,43, sagittal 23,85. Es war der sagittale Durchmesser bei 3monatl. Kindern 18 mm, bei 2 $\frac{1}{2}$ jähr. 19, bei 4jähr. 21, bei 8jähr. 21, bei 15jähr. 22,3 mm.

Der Umfang des Auges wurde beim Neugeborenen im Mittel gefunden: sagittal 51,2, horizontal 52,96, äquatorial 51,6. Bei dem emmetropischen Auge des Erwachsenen wurde im Mittel der Umfang gefunden: sagittal 76,2, horizontal 76,85, äquatorial 77,62.

Was das Verhalten der Muskelinsertionen betrifft, so wurde gemessen:

1. die Breite der Insertionen,
2. der Abstand der Mitte der Insertion der Recti vom Hornhautrande,
3. der betreffende Abstand vom Sehnervenumfang,
4. der Abstand der beiden Endpunkte der Insertion der Recti vom Hornhautrande.

Aus den hier gefundenen Messungswerthen wurde die Schrägstellung der Insertionen berechnet. Ferner wurde noch das Verhalten der Obliqui eingehender untersucht. Es werden zunächst wieder die Resultate früherer Untersucher mitgetheilt. Verf. fand beim Neugeborenen im Mittel die Sehnenbreite beim Rect. int. 7,35, Rect. sup. 6,95, Rect. inf. 6,25, Rect. ext. 5,85. Beim erwachsenen Emmetropen betrug die Sehnenbreite im Mittel beim Rect. int. 10,76, Rect. sup. 10,75, Rect. inf. 10,35, Rect. ext. 9,67.

Das Wachsthum der Sehnenbreiten in den verschiedenen Lebensabschnitten ist in einer Tabelle niedergelegt, desgleichen der Abstand der Mitte der Insertion der vier Recti vom Hornhautrand. Letzterer war im Mittel beim Neugeborenen bei dem Rect. int. 3,6, Rect. ext. 4,9, Rect. inf. 5,0, Rect. sup. 5,8. Beim Erwachsenen im Mittel bei dem Rect. int. 5,85; Rect. ext. 6,75; Rect. inf. 6,85, Rect. sup. 8,01.

Der Abstand der hinteren Insertionslinien der Recti bis zum Sehnervenumfang betrug beim Neugeborenen für den Rect. int. 10,5, Rect. inf. 11,10, Rect. sup. 11,45 und Rect. ext. 13,10. Beim Erwachsenen im Mittel für den Rect. int. 16,95, Rect. sup. 18,51, Rect. inf. 18,80, Rect. ext. 20,6.

Der Schrägstellung der Insertionen wurde ebenfalls Aufmerksamkeit gewidmet. Das Verhalten der Insertion der Obliqui wurde besonders berücksichtigt, weil den Obliquis eine grosse Bedeutung bei der Entstehung der Myopie zugeschrieben wurde (Stilling). Verf. fand die Richtung der Insertionslinie der Obliqui sehr verschieden und bringt dies in Zusammenhang mit der Verschiedenheit in der Configuration der Orbita, der Lage der Trochlea und mit der Lage des Bulbus in der Orbita. Der sog. myopische Typus der Insertion des Obliq. sup. fand sich auch beim nicht myopischen kindlichen Auge. Auch die Insertion des Obliq. inf. bot ein sehr wechselndes Verhalten, so dass sich daraus keine Schlüsse für das Wachsthum des Auges ziehen liessen.

Stiel.

- 2) **Die Amblyopie transitoire.**¹ Beitrag zum Studium der Sehstörungen bei den nervösen Krankheiten, von Dr. Albert Antonelli, Prof. agrégé d'ophtalmol. à l'université de Naples, Membre corr. de la Soc. d'ophtalmol. de Paris etc. Autorisierte deutsche Ausgabe, verfasst von Dr. Otto Nieser, Augenarzt in Mannheim, ehemal. Assistent der Universitäts-Augenklinik zu Giessen. (Halle a. S. 1897.)

Nach einer geschichtlichen Uebersicht schildert Verf. die klinischen Formen der flüchtigen Sehstörung: a) Form des Flimmerscotoms, b) Form von sogenannter Augen-Migräne, c) hemiopische Form und concentrische Einengung des Gesichtsfeldes, d) centrale flüchtige Amblyopie oder Amaurose. Ausführliche Krankengeschichten nebst Zeichnungen geben ein Bild der geschilderten Zustände.

Im Folgenden werden die Beziehungen der flüchtigen Sehstörung zu verschiedenen Nervenkrankheiten erörtert.

1. Epileptiforme Begleiterscheinungen: a) Sprachstörungen, b) Schwindel, c) Sensibilitätsstörungen, d) Motilitätsstörungen, e) vorübergehendes Irresein.
2. Beziehungen der flüchtigen Sehstörung zur Neurasthenie.
3. Beziehungen der flüchtigen Sehstörung zur Hysterie.
4. Beziehungen zwischen flüchtiger Sehstörung und Epilepsie.
5. Zusammenhang zwischen flüchtiger Sehstörung und der Tabes.
6. Beziehungen zwischen flüchtiger Sehstörung, theilweiser Epilepsie und allgemeiner progressiver Paralyse.

Aus allen diesen Beziehungen scheine hervorzugehen, dass der anatomische Sitz für die flüchtige Sehstörung in der Hirnrinde zu suchen sei. Es schliesst sich an in § 3 die Physiopathologie der flüchtigen Sehstörung.

Verf. vertritt auch die Ansicht, dass das Flimmern corticalen Ursprungs sei. Er vergleicht dasselbe mit den Hallucinationen. Die Grundlage aller dieser Erscheinungen seien Circulationsstörungen, und zwar eine zeitweise Blutleere. Hierfür sprechen:

1. Das plötzliche Erscheinen und Verschwinden der Sehstörungen.
2. Die Thatsache, dass selbst im Beginn der Ohnmacht (Hirnblutleere) ganz dem Flimmerscotom ähnliche Erscheinungen auftreten, d. h. dass die Personen grün und blau vor den Augen sehen und selbst Flimmern und Verdunkelung. (E. Fuchs.)
3. Die Thatsache, dass gesenkte Stellung des Kopfes oder Einwirkungen von Kühle auf das Gesicht (Dianoux), d. h. die gleichen Mittel, die eine Ohnmacht unterbrechen können, auch die Anfälle von flüchtiger Sehstörung nicht zum Ausdruck kommen lassen.
4. Die Krampfzustände, die man an anderen Gefässen des Kopfes beobachtet hat, so von der Arteria temporalis, der Carotis, den Gefässen des Augenrundes. Die Beobachtung von Hilbert ist für solches sehr lehrreich.
5. Die Beziehungen der flüchtigen Sehstörung zu den nervösen Krankheiten (Neurasthenie, Hysterie), in denen die vasomotorischen Störungen (vasoconstrictorische und vasodilatatorische Erscheinungen) eine grosse Rolle spielen.
6. Die Thatsache, dass die allgemeine Blutleere sicher im Stande ist, vorübergehende Sehstörungen hervorzurufen, ebenso wie Congestionen, wie man dies bei plethorischen Personen unter dem Einfluss von Anstrengung und all' den

¹ Seit 1618, wo Opiß seine Schrift *Aristarchus s. de contemptu linguae teutonicae* herausgab, gilt es nicht für geschmackvoll, den Titel eines deutschen Buches in einer fremden Sprache zu geben, noch dazu in einer modernen, die leicht übersetzt werden kann. H.

Ursachen beobachten kann, die rasch die Blutströmung zum Hirn hemmen. In den ausgesprochenen Anämien bei den Herzaffectionen (besonders bei Aorteninsufficienz) hat die Verdunkelung des Sehens ausgesprochenermaassen die cerebrale Anämie zur Ursache. Diese Verdunkelung kann noch das Symptom einer Kopfcongestion sein und einer Hirnhämorrhagie vorhergehen.

7. Die Flüchtigkeit der Anfälle (z. B. des Flimmerscotoma) bestätigt, dass es sich um einen vasomotorischen Krampf handelt.

Des weiteren wird die Gefässvertheilung in der Hirnrinde und in den Meningen mit Rücksicht auf die flüchtige Sehstörung berücksichtigt.

Die flüchtige Sehstörung kann dauernd werden in Folge von Gefässveränderungen. Zum Zustandekommen der flüchtigen Sehstörung ist eine Disposition nöthig, sowie ein auslösendes Moment, wie Zustände von Inanition, des Hungers, Störungen von Seiten des Magens oder des Darmes, z. B. Obstipation; geistige und körperliche Arbeit; Zustände von acuter Herzschwäche; psychische Erregung; Reiz von Nasenpolypen; acute Blendungen der Augen; Nahen der Menses.

Nach Beleuchtung der Differentialdiagnose und der Prognose geht Verf. zur Therapie über, welche in's Auge fassen muss:

1. den Allgemeinzustand des Kranken, um der Wiederkehr der Anfälle vorzubeugen und ihre Häufigkeit zu vermindern;

2. die Anfälle selbst, wenn sie intensiv und langdauernd sind, zu hemmen oder zu coupiren.

Das Literaturverzeichniss enthält 101 Nummern.

Stiel.

3) **Antisepsis und Asepsis in ihrer Bedeutung für das Auge**, von Dr. Ludwig Bach, Privatdoc. und I. Assist. an der Univ.-Augenklinik zu Würzburg. Halle a. S. 1897. (Sammlung zwangloser Abhandlungen aus dem Gebiete der Augenheilkunde, herausgegeben von Prof. Dr. A. Vossius in Giessen. Bd. I.)

Nach langjährigen Erfahrungen lernte Verf. als beste Methode der Vorbereitung zur Star-Operation die folgende kennen: Nicht zu viel am Auge vor der Operation machen, nach Möglichkeit jeden Reiz vermeiden, peinlichste Asepsis. Verf. schildert das Verfahren, wie es in der Würzburger Augenklinik zur Zeit üblich ist. Bei demselben betrug die durchschnittliche Heildauer 10 Tage, und bei den im letzten Jahre vorgenommenen 112 Extraktionen ereignete sich kein Verlust durch Eiterung.

Experimentelle Untersuchungen lehrten, dass von Antisepticiis Hydrarg. oxycyanat. 1:50 und 1:100, Jodtrichlorid 1:1000 bei Hornhaut-Infection am sichersten desinficirend wirken. Absolut sicher wirkte das Ferrum candens.

Verf. verwirft subconjunctivale und intraoculare Sublimat-Injectionen. Er spricht das Wort der Anwendung antiseptischer Salben. Sublimatvaselin und Argentum nitricum-Vaselin seien am meisten zu empfehlen.

Als Constituens für Augensalben rühmt Verf. das reine weisse amerikanische Vaseline¹ (am besten ist die Marke der Chesebrough Manufacturing Co.), da dasselbe sehr wenig reizt.

Folgt Literaturverzeichniss.

¹ Seit Jahren bei uns üblich. H.

Journal-Uebersicht.

I. Zehender's klinische Monatsblätter für Augenheilkunde. 1897. Juli.

- 1) **Traumatische Macula-Erkrankung bewirkt durch den electrischen Strom**, von O. Haab.

Beide Augen eines 34jähr. Maschinisten wurden von einem electrischen Strome unbekannter Stärke und Spannung getroffen, das rechte mehr als das linke. Dann erholte sich rasch das letztere. Am rechten Auge wurde durch die Einwirkung des Stromes nur die Macula und ein kleiner Bezirk oberhalb erheblicher geschädigt, so dass die Sehschärfe auf $\frac{1}{6}$ zurückging. Im Verlaufe von etwa 2 Monaten schwanden alle Spuren der durch den Unfall gesetzten Veränderungen und machten voller Normalität Platz. Aeusserlich hatte das Auge nur eine ganz geringe Reizung der Bindehaut gezeigt, mit dem Augenspiegel war eine sehr zarte, milchweisse Trübung, über die ganze Maculagegend ausgebreitet, zu constatiren. In der Maculamitte war die Trübung etwas schwächer, so dass der Foveafleck nur schwach röthlich durchschimmerte. Längs des oberen Randes der Netzhautgrube fanden sich ziemlich viele weisslich-gelbe Fleckchen von unregelmässiger Form. In der Mitte der Fovea waren zwei ganz kleine solche Fleckchen, die wie leuchtende Punkte aussahen, vorhanden. An den Netzhautgefässen und an der Papille war nichts Abnormes wahrnehmbar. Nirgends waren Blutungen zu sehen. Das übrige Auge war, speciell bezüglich Linse und Glaskörper, vollständig intact.

- 2) **Ueber angeborene Veränderungen der Cornea und Solera eines Hundes**, von W. Zimmermann.

Bei einem Leonberger Hunde fand sich, wie Verf. mittheilt, angeboren beiderseits die Hornhaut innen-oben von einem 1 mm breiten gewucherten Pigmentsaum begrenzt. Die innere obere Partie desselben wurde von einer sichelförmigen dunkelpigmentirten Zone umgeben. Am Uebergang derselben in die normale Hornhaut fand sich eine stecknadelkopfgrosse alte Hornhautnarbe. Links im Augenhintergrund dicht an der Papille zeigte sich eine muldenförmige Vertiefung der Solera, die Aderhaut fehlte an dieser Stelle. Rechts fand sich eine ähnliche Veränderung, doch umgab diese die Papille. Die Veränderungen sind vermuthlich auf intrauterine entzündliche Processe zurückzuführen.

- 3) **Cysten der Uebergangsfalte**, von Stoewer.

Bei einem 5jährigen Knaben fand Verf. in der Mitte der linken unteren Uebergangsfalte zwei kugelige Erhabenheiten von bläulicher Farbe und elastischer Consistenz. Es handelt sich um zwei Cysten, die exstirpirt wurden. Verf. ist der Ansicht, dass dieselben aus Lymphgefässen entstanden sind.

- 4) **Ein Fall von Arterienpuls der Arteria retinae centralis, abhängig von einem Aneurysma der Aorta ascendens, der Innominata und Subclavia**, von A. B. Hale.

- 5) **Favus des Augenlides**, von Dr. Pergens.

August.

- 1) **Zur Therapie des Glaucoms**, von F. W. Hoffmann.

Verf. berichtet über einen Fall von Glaucom bei einer älteren Dame, bei der 10 Jahre lang Tag für Tag Miotica gebraucht wurden. Obwohl zwar das

acute Glaucom beseitigt wurde, so trat eine Art von chronischem Glaucom auf mit unmerklichen Intervallen leichter Anfälle, in Folge deren die Pat. in allerletzter Zeit erblindete. In einem zweiten Falle konnte die Pilocarpin-Instillation das Eintreten der Erblindung nach Verlauf von 4 Wochen nicht verhindern. Die Pilocarpin-Einträufelung ist wohl am Platz bei Glaucoma simplex, auch bei dem chronisch entzündlichen Glaucom, sobald man durch die Iridectomy nichts mehr zu erreichen glaubt; vielleicht auch bei den sog. Prodromalformen, indessen bei ausgesprochenen Formen ist die Iridectomy auszuführen.

2) Beitrag zur Therapie der Thränensackleiden, von W. Zimmermann.

Verf. berichtet über drei Fälle von Thränensackleiden, bei denen schon Jahre lang eine erfolglose Behandlung vorausgegangen war; durch die von Königshöfer angegebene Massage des Thränensackes wurde eine dauernde Heilung erzielt. Im Anfang der Therapie wurde der Thränensack einige Mal mit Hydrargyrum oxycyanatum ausgespült.

3) Zur Berechnung der Planconvexlinse des Hydrodiaskops, von Th. Lohnstein.

4) Ein Fall von Geschmacksphotismen, von R. Hilbert.

Verf. bezeichnet als Geschmacksphotismen eine Art von Doppелеmpfindungen, bei denen gewisse Geschmacksempfindungen mit bestimmten Farben- oder Lichtempfindungen associirt sind. Er theilt einen derartigen Fall mit.

5) Selbstentbindung der ungetrübten Linse nach Glaucom-Iridectomy, von A. Lesshafft.

6) Ein neues Instrument zur Sclerotomie, von E. Wiegmann.

7) Ein neuer Sehproben-Beleuchtungsapparat, von A. Roth.

8) Zur Operation gegen Ectropium des unteren Lides, von Dr. Helmbold.

September.

1) Ueber Euphthalmin, ein neues Mydriaticum, nebst theoretischen Bemerkungen über die Wirkung accommodationslähmender Mittel, von B. Treutler.

Das Euphthalmin stellt das salzsaure Salz des Mandelsäurederivats eines labilen n-Methylvinyl-diacetionalkamins dar. Die durch Einträufeln desselben bedingten subjectiven Beschwerden sind gering und von kurzer Dauer. Es ist ein kräftiges Mydriaticum und erweitert die Pupille in 5—10 proc. Lösung maximal etwa innerhalb derselben Zeit, wie das 1 proc. Homatropin. Auf alte Leute wirkt es nicht so intensiv und weniger rasch ein, als auf junge. Vor dem Cocain hat das Euphthalmin den Vortheil der intensiveren Wirkung und des Intactlassens des Hornhautepithels, dagegen den Nachtheil des etwas späteren Eintrittes der Mydriasis. Die Accommodation wird durch Euphthalmin weniger beeinflusst, als durch Homatropin. Das Zurückgehen sowohl der Pupillenerweiterung, als der Accommodationsparese erfolgt bedeutend schneller, als beim Homatropin. Unangenehme Nebenerscheinungen auf den Organismus sind nicht beobachtet worden.

2) Ein Fall von cavernösem Angiom des oberen Lides, von K. Rum-schewitsch.

Beschreibung eines Falles.

3) Zur Technik der Tätowirung, von C. Fröhlich.

Verf. umschneidet mit dem Hippel'schen Trepan einen, je nach der Grösse der zu färbenden Partie, Theil des Leucoms, alsdann kratzt er die Epithelschichten ab und scarificirt mit einem Graefe'schen Messer die epithel-entblösten Flächen. Hierauf reibt er mittelst eines Löffels den dicken Tuschebrei.

4) Casuistisches aus der Züricher Universitäts-Augenklinik, von E. Ammann.

Bei einem 5 Tage alten Kinde bestand ein eitriger Fluss beider Augen, der nach mehrmaliger Einpinselung einer 1proc. Höllesteinlösung zurückging. Im Secret fanden sich Gonokokken. Es handelte sich hier um eine abortive Form von Blennorrhoea neonatorum.

Bei einem 6jähr. Mädchen, das an Pediculi capitis litt, fanden sich solche auch an den Cilien und Augenbrauen. Horstmann.

II. Beiträge zur Augenheilkunde. 1897. Heft XXVI.

1) Zur Aetiologie der Myopie, von Weinland.

2) Ein Fall von Ruptura sclerae mit Verfärbung der Conjunctiva durch losgerissene Iris, von Hirsch. (Aus der Univ.-Augenklinik des Herrn Hofrath Fuchs.)

Drei Wochen nach einer durch ein Kuhhorn bedingten Verletzung bot die Conjunctiva des betr. Auges ein schwärzliches Aussehen. Die Iris war theilweise abgerissen und zeigte ein Colobom. Ein Stückchen der excidirten Conjunctiva zeigte in allen Schichten Pigment in Form von braungrünen Körnchen, welche zum Theil diffus, zum Theil in kleinen Häufchen angeordnet waren. Das Pigment lag frei im Bindegewebe. Seine Anordnung zu Haufen hatte es dem Umstande zu verdanken, dass an der betr. Stelle eine Pigmentzelle der Iris zu Grunde gegangen war und das Pigment so frei wurde. Es ist also anzunehmen, dass das Stroma der Iris resorbirt worden ist und sich nur das Irispigment erhielt.

3) Ein Fall von Krystallbildung in der Linse, von Krautschneider. (Aus der Innsbrucker Univ.-Augenklinik.)

Ein 59jähriger bemerkte vor 20 Jahren eine Verschlechterung des rechten Auges. Das linke war und ist auch jetzt normal. Das erstere zeigte Reste einer Pupillarmembran und in der Linse stark reflectirende irisirende Krystalle. Die Linse ist im Uebrigen ungetrübt. Es erscheint wahrscheinlich, dass in derselben durch Entwicklungsanomalien Ernährungsstörungen eingeleitet werden, die später zur Bildung von Cholestearin führten.

4) Zur Klinik des Frühjahrs-cataracts, von Wechtler. (Aus der Klinik des Herrn Prof. Fuchs.)

5) Mitbewegung des Oberlides bei Bewegungen des Augapfels, von Brixa. (Aus der Innsbrucker Univ.-Augenklinik.)

Zwei Fälle, in denen seitliche Bewegung oder Senkung des Auges mit einer Hebung des Oberlides verbunden ist.

- 6) **Casuistische Beiträge zur Lehre von den angeborenen Beweglichkeitsdefecten der Augen**, von Kunn. (Aus der medic. Klinik des Herrn Prof. Nothnagel in Wien.) Moll.

III. Annales d'oculistique. 1897. Juni.

- 1) **Notice biographique sur Anagnostakis**, par Carapanayolis.

- 2) **Notes sur l'opération de la cataracte**, par Mutermilch.

Verf. sieht die Quelle der Infection nach Star-Operation in der durch die absatzweise vorgenommene Austreibung der Linse bedingte wiederholte Aspiration von Conjunctivalinhalt durch den elastischen Augapfel. Er rath in Folge dessen die Linse durch einen einzigen continuirlichen Druck zu entbinden. In der grossen Mehrzahl der Fälle wird sich dann das Kammerwasser sehr bald wieder ansammeln und eine Aspiration vermieden werden. Im Uebrigen rath Verf. die Star-Operation nur am vorher atropinisirten Auge vorzunehmen.

- 3) **Du traitement des amblyopies toxiques par les injections de sérum**, par Wecker.

- 4) **Conjonctivite à streptocoques et kératite pouchée superficielle**, par Valude.

- 5) **Strabisme consécutif à une cautérisation de la muqueuse nasale**, par Viollet.

Nach galvanocaustischer Behandlung der unteren Nasenmuschel stellte sich bei ziemlich gleicher Refraction und Sehschärfe auf beiden Augen ein Strabismus convergens o. d. von ca. 20° ein, der auf Rechnung des Schrecks und Choks gesetzt wird, dem das an sich nervöse Kind ausgesetzt war. Moll.

IV. Archives d'ophtalmologie. 1897. Mai.

- 1) **Le rôle de l'auto-infection dans les maladies oculaires**, par Panas.

- 2) **Le dosage dans l'opération du strabisme et un procédé d'avancement musculaire**, par Landolt.

Verf. steht auf dem Standpunkt, dass beim nicht paralytischen Strabismus beide Augen einer Behandlung bedürfen. Das Leiden selbst besteht beim Strab. convergens in einer Schwäche der Externi, beim Strab. divergens in einer solchen der Interni. In Folge dessen zieht Verf., um die Function bezw. mechanische Wirksamkeit der geschwächten Muskeln zu heben, im Princip ihre Vorlagerung der Tenotomie der Antagonisten vor. Letztere wird also möglichst wenig ausgeführt. Im Allgemeinen empfiehlt Verf., die Vorlagerung nur eines Muskels bei Insufficienz, beider bei leichtem Strabismus zu machen, und bei stärkerem Schielen die Resection der Sehne des vorzulagernden Muskels hinzuzufügen. Nach Beendigung der Operation soll ein binocularer Verband angelegt werden. Daneben wird bei Convergenz Mydriasis unterhalten, um die Accommodation nebst ihren Folgen auszuschalten. Nach Abnahme des Verbandes werden sofort corrigirende Convexgläser getragen. Dagegen wird der Verband bei Divergenz möglichst zeitig entfernt und mit methodischen Convergenzübungen begonnen.

3) **Contribution à l'étude historique de la conjonctivite pseudo-membraneuse**, par Coppez.

Verf. wendet sich gegen die historischen Studien von Sourdille, Valude und Nimier und sucht zu beweisen, dass sich zahlreiche Autoren bereits vor Bouisson mit Pseudomembranen der Conjunctiva beschäftigt haben. Ferner habe die von Bouisson beschriebene Form den schwersten Krankheitscharakter, und die von Chassaignac so genannte pseudomembranöse Ophthalmie sei nichts Anderes als die gewöhnliche Blennorrhoea neonatorum.

4) **Quelques mots à propos de l'article de M. Bitzos „glaucome primitif en orient“**, par Eliasberg.

Juni.

1) **Remarques sur la luxation sous-conjonctivale du cristallin**, par Mitválsky.

Mittheilung von 13 Fällen der in Rede stehenden Verletzung und Kritik der Pathogenese.

2) **Méningo-encéphalocèle binoculaire de l'orbite avec occlusion du sac distal**, par van Duyse et Moyart.

3) **Nature du glaucome. Explication de l'action curative de l'iridectomie**, par Abadie.

Verf. ist der Ansicht, dass die Vasomotoren des Sympathicus eine Hauptrolle bei der Entwicklung des (entzündlichen) Glaucoms spielen, insofern als die Vermehrung des Druckes im Augennern abhängt von der stärkeren Füllung der Gefässe und daraus sich ergebender Hypersecretion. Unter gewöhnlichen Verhältnissen durchläuft der vasomotorische Nervenstrom einen in der mittleren Zone der Iris liegenden Nervenplexus. Wird nun durch eine Iridectomie dieser Plexus ausgeschaltet, so wird nach Verf. die Wirkung der Vasodilatoren geregelt, und die Hypersecretion hört auf. Dies die Heilwirkung der Iridectomie, die nicht eintritt, wenn bei mangelnder Technik nur der Sphincter, oder nur die Wurzel ausgeschnitten wird.

Moll.

Vermischtes.

1) Der Herausgeber bittet freundlichst jeden seiner Leser, auf einer Postkarte ihm mitzutheilen, wie viele Fälle von Trachom er auf 1000 Augenkranke beobachtet.

2) Aus Dr. Gustav Schwabe's Augenklinik in Leipzig, Bericht über die Jahre 1895/96. Leipzig, Breitkopf & Härtel, 1897.

„5. Ambulante Ausföhrung von Augenoperationen. Seit Jahren daran gewöhnt, Lidoperationen, Strabotomien, Iridectomien u. s. w. zum grossen Theil ambulant auszuföhren, habe ich mich seit 2 Jahren, durch besondere Verhältnisse der Patienten bewogen, wiederholt dazu entschlossen, auch Cataract-Extractionen ambulant vorzunehmen, und zwar mit vorzüglichem Erfolge.

Die erste derartige Extraction betraf einen schwer syphilitischen Patienten (40 603), 42 Jahre alt, mitluetischem Exanthem des Gesichts. R. Cat. immat. S = $\frac{1}{150}$; L. Cat. immat. S = $\frac{1}{14}$. Rechts Iridectomie prämat. 17./I. 1895 ambul.; 19./II. 1895 periphere Extraction ambul. (H 10 D. S = $\frac{6}{24}$).

Darauf habe ich 1895/96 noch 17 Extraktionen (ausserdem 16 Glaucom-Operationen, 15 prä-m. und 11 optische Iridectomien, 41 Discissionen, 14 Spaltungen nach Graefe-Sämisch, 3 Staphylom-Operationen nach Critchett etc.) ambulant ausgeführt, welche sämtlich glatt verlaufen sind.

Nur das operirte Auge wurde verbunden und der Heimweg vom Patienten zu Fuss oder Wagen bei heller Tagesbeleuchtung oft mehrere Kilometer weit zurückgelegt. Klagen stärkerer Art als bei klinischer Nachbehandlung, kamen mir nicht zu Ohren.

Die meisten ambulant behandelten Extraktionen etc. sahen beim ersten Verbandwechsel am 4. Tage auffallend reizlos aus, so dass ich den Eindruck erhielt, dass die Anpassung der operirten Patienten an die gewohnten Lebensbedingungen und der theilweise Genuss frischer Luft die Heilung schneller und natürlicher bewirkte.

Jedenfalls ist auch der bei ambulanter Behandlung regeren Thätigkeit der Thränensecretion, welche als natürliches Desinficienz des Augapfels zu betrachten ist, ein kokkenwidriger Einfluss beizumessen.“

Der Herausgeber bemerkt ausdrücklich, dass er den genau entgegengesetzten Standpunkt vertritt und nicht einmal eine Schieloperation an Herumwandelnden verrichtet.

Bibliographie.

1) Ein Fall von acuter Dakryoadenitis, von Gustav Döring. (Inaug.-Diss. Greifswald 1897.) Die Symptome bestanden in Lidödem, starker Vergrößerung der Thränendrüse, Conjunctivalchemose, Verdrängung des Bulbus und vor allen Dingen Abscessbildung in der Drüse. Es fanden sich Staphylokokken (albus et aureus). Ausgang in Heilung. Therapie bestand in Incision und feuchtwarmen Umschlägen. Stiel.

2) Papillo-Retinitis bei Chlorose, von Gottlieb Neumann. (Inaug.-Diss. Berlin 1897.) Verf. stellt sechs veröffentlichte Fälle von Staunungspapille bei Chlorose zusammen und schliesst zwei neue Beobachtungen aus der Berliner Augenklinik (Schweigger) an. Diagnose, Prognose und Therapie werden erörtert. Das Zustandekommen der Staunungspapille erklärt Verf. durch eine intermeningeale Blutung. (? Ref.) Stiel.

3) Ueber Netzhautblutungen nach klinischen Beobachtungen, von Richard Schweigger. (Inaug.-Diss. Berlin 1897.) Den Untersuchungen lag ein Material von 45,000 Patienten aus der Privatpraxis des Geh. Med.-Rath Prof. Dr. Schweigger während 25 Jahren zu Grunde. Unter diesen befanden sich etwa 450 Fälle mit Netzhautblutungen. Die Arbeit beschäftigt sich mit der Beschaffenheit der Blutung, ihrem Sitz, Diagnose, Prognose, berücksichtigt die eine Netzhautblutung veranlassenden Allgemeinleiden, wie Diabetes, Nephritis, Herzleiden, Asthma, Intoxicationen u. s. w. Besonders gewürdigt wird das Glaucoma haemorrhagicum und auch die Therapie desselben besprochen. Stiel.

4) Die Ophthalmomalacie, von Johannes Brodzki. (Inaug.-Diss. Berlin 1897.) § 1. Begriff und Geschichte der Krankheit. § 2. Aetiologie. Verf. giebt folgende Definition der Erkrankung: Die Ophthalmomalacie ist eine vorübergehende oder permanente Hypotonie des Bulbus, die begleitet ist von mannigfachen Lähmungs- oder Reizerscheinungen in der Sphäre des Hals-sympathicus und des Trigeminus. § 3. Pathologische Anatomie. § 4. Symptomatologie. § 5. Diagnose. § 6. Prognose. § 7. Therapie. In der Literaturangabe fehlt: Hirschberg, Berliner klin. Wochenschr. 1867/68, Stiel.

5) Ein Fall von progressiver traumatischer Lähmung des III. bis VII. Hirnnerven, von Hermann Hauptmann. (Inaug.-Diss. Greifswald 1897.) Durch Hufschlag gegen die linke Wange entstand zunächst Lähmung des linken Trigeminus; nach ca. 3 Monaten wird linksseitige Abducenslähmung bemerkt, nach weiteren 3 Wochen totale Oculomotorius- und Trochlearislähmung links, nach abermals 4 Wochen linksseitige Facialislähmung. Verf. nimmt als Ursache Basisfractur an, wofür auch Bewusstlosigkeit und Blutung aus der Nase und in die linken Augenlider sprechen. Die allmähliche Ausbreitung der Lähmungen erklärt er durch Callusbildung. Stiel.

6) Ein Beitrag zu den Sehstörungen bei Zwergwuchs und Riesenwuchs resp. Akromegalie, von Prof. W. Uhthoff. (Berliner klin. Wochenschr. 1897. Nr. 22.) Verf. schildert die Krankengeschichte einer 14jähr. Patientin mit hochgradiger Sehstörung unter dem Bilde der vorgeschrittenen temporalen Hemianopsie und atrophischer Verfärbung der Papillen mit gleichzeitiger Schilddrüsenatrophie und Wachsthumshemmung des Körpers seit dem 9. Lebensjahr. Polyurie, zeitweise Kopfschmerzen. Als Ursache der Sehstörung nimmt Verf. eine Degeneration und Vergrößerung der Hypophysis an. Letztere sei abhängig von der Schilddrüsenatrophie. Die Betheiligung der optischen Leitungsbahnen bei der Akromegalie geschieht nach Verf. in den bei weitem meisten Fällen unter dem Bilde der temporalen Hemianopsie. Auch Bewegungsstörungen des Auges (Oculomotoriuslähmung) komme bei Akromegalie durch Vergrößerung der Hypophysis vor. Stiel.

7) Ankyloblepharon filiforme adnatum, von Dr. R. Bunzel, Assist. an Prof. Epstein's Kinderklinik. (Prager med. Wochenschr. 1897. Nr. 37.) Neugeborenes Kind mit fadenförmigem Gebilde zwischen beiden Lidern des rechten Auges. Der Faden, der sich beim Öffnen der Lidspalte stark anspannt, erscheint in der Mitte sehr dünn; er hindert das vollständige Öffnen des Auges. An seiner Insertion an der Epidermis der freien Lidkante zeigt er eine leichte Verbreiterung. Der abgetragene Faden erwies sich als aus mehrschichtigem Epithel bestehend; die oberflächlichen Schichten zeigten deutlich Zeichen der Verhornung. Schenkl.

8) Beiträge zur Linsenpathologie, von Dr. R. Gruber, Assistent der I. Wiener Augenklinik. (Wiener med. Wochenschr. 1897. Nr. 31.) Verf. macht auf den gleichartigen Befund der postmortal an der Linsenkapself durch Gerinnung entstandenen Bildung und der bei bestimmten Starformen vorkommenden Veränderungen aufmerksam. Er glaubt, dass die Entscheidung, ob diese Veränderung pathologisch oder cadaverös sei, mitunter Schwierigkeiten bereiten könne. Einen Anhaltspunkt gewährt in dieser Beziehung das Verhalten gegen Farbstoffe; cadaveröse Kugeln färben sich mit sauren Farbstoffen viel weniger, als die Zerfallsproducte bei Cataractbildung. Bei zwei intra vitam beobachteten Augen, die an Cataracta incipiens litten, ergab sich bei Untersuchung nach dem Tode ein interessanter Befund. Es zeigte sich, dass die Ursache der während des Lebens beobachteten streifigen Trübung in einem Erguss einer eiweisshaltigen Flüssigkeit zu suchen ist, die die einzelnen Linsenfasern abhebt, dass die Streifen somit zweifellos extrafibrillären Ursprunges sind. Uebereinstimmend mit den Befunden, die Schirmer u. A. bei Schichtstar constatirten, fanden sich grössere Lücken zwischen den Fasern und feine Lücken in den Kernpartien. Schenkl.

9) Zwei weitere Fälle von juvenilem Totalstar bei Tetanie, von Dr. F. Wettendorfer, Operationszögling der k. k. Univ.-Augenkl. in Graz. (Wiener med. Wochenschr. 1897. Nr. 36.) Im ersten Falle war die Tetanie

mit epileptiformen Anfällen combinirt und waren auch Accommodationskrämpfe vorhanden. Im zweiten Falle waren letztere nicht nachweisbar, doch bestanden trophische Störungen an den Nägeln. In beiden Fällen waren dichte diffuse Corticalstrübungen in der Gegend der Linsenpole bemerkbar. Die Cataracta zeigte sich rechts vorgeschrittener, als links. Verf. glaubt, dass der oben- genannte Befund vielleicht ein häufigerer wäre, wenn in Fällen jugendlicher totaler Starbildung, wo andere Ursachen fehlen, stets nach den Cardinalsymptomen der Tetanie geforscht würde, welche eine sichere Diagnose auch in anfallsfreien Zeiten gestatten. Schenkl.

10) Ueber Ast-Embolie der Netzhaut (Beitrag zur Lehre der Blutversorgung der Netzhaut), von Dr. C. Hirsch, Assistent der k. k. deutschen Univ.-Augenkl. in Prag. (Wiener klin. Rundschau. 1897. Nr. 32.) Auf Grund einer Reihe von Beobachtungen über Ast-Embolen kommt Verf. zu dem Schlusse, dass aus dem Ernährungsgebiete des oberen oder unteren Hauptastes der Netzhautschlagader unter allen Umständen das papillo-maculare Dreieck (ein annähernd dreieckiger Raum zwischen Fixationspunkt und blindem Fleck) als selbstständiges, von der Ernährungshauptader der ganzen Netzhaut Hälfte unabhängiges Ernährungsgebiet der Netzhaut ausgespart ist. Dieses Dreieck bleibt bei embolischen Erblindungen der übrigen Netzhaut auch dann intact, wenn keine Arterie mit dem ophthalmoskopischen Charakter der cilio-retinalen Gefässe vorhanden ist. Es wird in der Regel weder von den Zweigen des oberen, noch von denen des unteren Hauptastes mit Blut versorgt, vielmehr von besonderen, aus dem Stamme der Centralartie kommenden Aestchen. Verf. unterscheidet somit drei, ihrer Blutversorgung nach gesonderte Bezirke in der Retina: Das Gebiet des oberen Hauptastes, das Gebiet des unteren Hauptastes, und das Gebiet der kleinen Arterien im papillo-macularen Netzhautdreieck. Der Effect einer isolirten Embolie der Hauptader eines der drei Ernährungsgebiete der Netzhaut hat nur zur Folge einen Gesichtsfelddefect und partielle Sehnervenatrophie, aber nicht Einbusse an centraler Sehschärfe. Erblindung des Netzhautcentrums muss stets die Folge sein der Embolie aller drei Ernährungshauptgefässe oder des Stammes der Centralarterie vor Abgang der Aeste. Schenkl.

11) Untersuchungen über den histologischen Bau der Ciliarnerven. I. Extraoculärer Theil, von Cand. med. Wilhelm Halm. Aus dem I. anatom. Inst. des Prof. Zuckerkandl. in Wien. (Wien. klin. Wochenschr. 1897. Nr. 31.) Verf. untersuchte 20 Orbitae (10 von Menschen, 10 von Hunden) und erhielt 6 brauchbare Serien. Er gelangte zu dem Resultate, dass die Ciliarnerven (und zwar die Nervi ciliares longae et breves im extraoculären Theile ihres Verlaufes) nur markhaltige Fasern von starkem und mittelstarkem Caliber nebst sehr feinen Fasern mit sehr dünner Markscheide enthalten. Auch an den Zweigen des Oculomotorius, sowie an den Nervi ciliares breves fand er feine markhaltige Fasern. Doch fehlte wie an den dünnen Nervi ciliares breves die Anordnung in Bündeln an der Peripherie. Es scheint demnach, dass die Anordnung der feinen markhaltigen Nervenfasern sich anders gestaltet, als in den Ciliares breves. Charakteristisch für die letzteren ist das Auftreten von Bündeln feinsten Fasern in der Peripherie der stärkeren Nerven. Schenkl.

Um Einsendung von Separatabdrücken wird gebeten.

Verlag von Verr & Comp. in Leipzig. — Druck von Metzger & Wittig in Leipzig.

Centralblatt

für praktische

AUGENHEILKUNDE.

Herausgegeben von

Prof. Dr. J. Hirschberg, Geh. Med.-Rath, in Berlin.

Unter ständiger Mitwirkung der Herren Dr. ANCKE in München, Dr. BROOK in Paris, Prof. Dr. BIENBACHER in Graz, Dr. BRAILEY in London, Prof. Dr. H. COHN in Breslau, Doc. Dr. CL. DU BOIS-REYMOND in Berlin, Dr. DAHRENSTADT in Herford, Doc. Dr. E. EMMERT in Bern, Dr. GINSBERG in Berlin, Prof. Dr. GOLDSCHNEIDER in Budapest, Dr. GORDON NORRIE in Kopenhagen, Prof. Dr. HORSTMANN in Berlin, Dr. ISSIGONIS in Smyrna, Prof. H. KNAPP in New York, Prof. Dr. KRÜCKOW in Moskau, Dr. KUTHE in Berlin, Dr. LANDAU in Coblenz, Prof. Dr. MAGNUS in Breslau, Surg. Capt. F. P. MAYNARD in Calcutta, Dr. MICHAELSEN in Göttingen, Dr. VAN MILLINGEN in Constantinopel, Dr. MOLL in Berlin, Prof. Dr. J. MUNK in Berlin, Dr. NEUBURGER in Nürnberg, Dr. PELTBOHN in Hamburg, Doc. Dr. PESCHER in Turin, Dr. PUNTSCHEK in Klagenfurt, Dr. M. REICH in Charkow, Dr. SCHERER in Oldenburg, Prof. Dr. SCHENKEL in Prag, Doc. Dr. SCHWAB in Leipzig, Dr. SPIRO in Berlin, Dr. STIEL in Köln.

Monatlich ein Heft. Preis des Jahrganges 12 Mark. Zu beziehen durch alle Buchhandlungen des In- und Auslandes und die Postanstalten des Deutschen Reiches.

December. Einundzwanzigster Jahrgang. 1897.

Inhalt: Originalmittheilungen. I. Zur Kenntniss der angeborenen Staphylome der Hornhaut. Von Sanitätärath Dr. Steinheim in Bielefeld. — II. Ein Fall von intra-oculärer Retentionscyste bei einem Hühnchen. Von Dr. Ginsberg. — III. Ein Fall von Scheingeschwulst im Augeninnern nach Cataractextraction. Von Dr. Velhagen, Augenarzt in Chemnitz.

Journal-Übersicht. I. Recueil d'ophtalmologie. 1897. März-September. — II. Revue générale d'ophtalmologie. 1897. Januar-September. — III. The Ophthalmic Review. 1897. Januar-Juni. — IV. The American Journal of Ophthalmology. 1897. Januar-Juni.

Vermischtes.

Bibliographie. Nr. 1—5.

I. Zur Kenntniss der angeborenen Staphylome der Hornhaut.

Von Sanitätärath Dr. Steinheim in Bielefeld.

Die Mittheilungen über die angeborenen Staphylome sind in der ophthalmologischen Literatur sehr spärlich, und es möchte fast scheinen, als ob die Veröffentlichung beobachteter Fälle als zu wenig Interesse bietend angesehen worden sei. Die Lehrbücher erwähnen dieselben entweder gar nicht oder doch nur ganz cursorisch, und weder in dem grossen Sammelwerke von GRAEFE-SÄMISCH (MANZ und SÄMISCH), noch in den Werken von ZEHENDER, STELLWAG VON CARION, WROKER, PILZ, MEYER, MICHEL, SCHMIDT-RIMPLER und SCHWEIGGER ist bei Behandlung des Capitels der

Staphylome auch nur die kleinste Notiz über eine Beobachtung erwähnt, welche die angeborene Form der Staphylome betrifft. Selbst Monographien¹ lassen dieselben unerwähnt, und PILZ², welcher die angeborenen Fehler des Auges aus drei verschiedenen Entwicklungsperioden des Auges behandelt, übersieht die angeborenen Staphylome. MACKENZIE³ widmet den angeborenen Fehlern des Auges ein besonderes Capitel und erwähnt als eine Beobachtung SICHEL's ein angeborenes Staphylom der Hornhaut, welches $\frac{1}{2}$ Zoll hoch, als Folge einer fötalen Ophthalmie, ferner eine Mittheilung CLOQUET's bei einem hydrocephalen Fötus und einen dritten von v. GRAEFKE beobachteten Fall.

Ausführliche Literaturangaben finden wir erst bei KRÜCKOW⁴, welcher als Beitrag zur Pathologie des Fötusauges zwei Fälle angeborener Staphylome mittheilt und Gelegenheit hatte, dieselben pathologisch-anatomisch zu untersuchen. Es sind nur wenige Fälle, welche er heranziehen kann, und zwar 1. eine Mittheilung von BEER⁵ von einem Kinde, das einige Stunden nach der Geburt starb und bei welchem am rechten Auge „ein ziemlich breiter, dicker, röthlicher Streifen, der einem gewöhnlichen Flügelfell auf das Vollkommenste ähnlich sah“, über der Hornhaut lag. Die Bezeichnung eines Staphyloms aber dürfte in diesem Falle kaum anzunehmen sein. Auf eine Beobachtung eines angeborenen Staphyloms aus früherer Zeit weist SCHÖN⁶ hin, welche von AMMON der Gesellschaft der Naturforscher und Aerzte zu machen die Absicht hatte. SONNENMEYER erwähnt 1840 eine Beobachtung SICHEL's, nach welcher ein Kind mit einem $\frac{1}{2}$ Zoll hohen, undurchsichtigen Hornhautstaphylom zur Welt gekommen sei. CRAMPTON⁷ endlich theilt zwei Fälle von Brüdern, 18 und 3 Jahre alt, mit, welche mit undurchsichtigen Hornhäuten an den rechten und Staphylom an den linken Augen geboren waren. — Ein wirklich reines Krankheitsbild von einem angeborenen Staphylom giebt hierbei zuerst nun KRÜCKOW in seiner ausführlichen Beschreibung eines angeborenen Staphyloma racemosum mit Iriszyste bei einem Kinde, dessen rechtes Auge aber gesund war, und eines angeborenen Interocular- und Hornhautstaphyloms bei einem 11jährigen Knaben, dessen ältester Bruder am rechten Auge eine ausserordentlich kleine Hornhaut, enge Vorderkammer, Miosis und links angeborene Trübung der Hornhaut hatte mit Nystagmus. Beide Fälle sind pathologisch-anatomisch untersucht und zeigen auffallend merkwürdige Veränderungen und Verbildungen. Es folgt alsdann in der Literatur TREITEL⁸ mit der Beschreibung eines Falles von fast totalem Hornhautstaphylom bei einem

¹ ED. CORNAZ, Les abnormités congenitales des yeux.

² Lehrbuch der Augenheilkunde. ³ Traité pratique.

⁴ v. GRAEFKE's Archiv, XXI. 2, S. 213. ⁵ BEER, Das Auge.

⁶ Handbuch der pathologischen Anatomie des Auges.

⁷ Medical Gazette 1840.

⁸ v. GRAEFKE's Archiv, Bd. XXII, S. 236.

2 Jahre alten Kinde. Die makro- und mikroskopische Untersuchung ergibt die Charaktere eines wirklichen Staphyloms. Endlich kommt dazu ein Fall von SCHIESS-*GEMUSAUS*¹ mit mikroskopischer Untersuchung und einer von HIRSCHBERG und BIRNBACHER.²

Zu diesen wenigen Fällen nehme ich Veranlassung, zumal doch die angeborenen Staphylome zu den klinischen Seltenheiten zu gehören scheinen, vier andere hinzuzufügen, welche sich einmal dadurch auszeichnen, dass sie beiderseits auftreten, und ferner dadurch, dass sie sämtlich eine unglückliche, ländliche Familie betreffen. Es ist mir leider nur möglich, die nackte Beobachtung zu geben, ohne die gewiss von hohem wissenschaftlichem Interesse erscheinende pathologisch-anatomische und mikroskopische Untersuchung hinzuzufügen, da bis dahin keine dringende Veranlassung vorlag, eines der staphylomatösen Augen zu enucleiren.

Die Eheleute A., von welchen der Mann 35 Jahre, die Frau 30 Jahre alt ist, die beide gesund sind und den Eindruck kräftiger, robuster Landleute machen, von durchaus ebenmässigem Körperbau, bringen mir am 9. Februar 1891 ihr erstgeborenes Kind, einen gesunden, kräftigen Knaben von 14 Tagen. Weder Vater noch Mutter sind jemals ernstlich krank gewesen, leiden weder an scrophulösen, noch sonst an constitutionellen Krankheiten, sind nicht mit einander in irgend einem Grade verwandt und erinnern sich nicht, in ihrer Verwandtschaft angeborene Blindheit zu kennen. Die Mutter insbesondere hat niemals Beschwerden mit Rücksicht auf den Genitalapparat gekannt und hat ohne Kunsthilfe ziemlich leicht geboren. Bald nach der Geburt haben die Eltern bei ihrem Kinde die Abnormität beider Augen beobachtet. Aber es hat niemals an denselben auch nur die geringste Schwellung, Absonderung oder Eiterung stattgefunden. Beide Augen des Kindes wären ihnen weiss und vorgewölbt erschienen. Bei dem weiteren Examen über die eventuellen Ursachen dieses Zustandes wurde auch die Frage erörtert, ob es wohl möglich sei, dass die Mutter sich während der Schwangerschaft versehen haben könne. Sie besäßen nämlich ein Pferd, dessen eines Auge blind und den Augen des Kindes sehr ähnlich sei; die Mutter beschäftige sich viel mit dem Pferde, und so sei ihnen der Gedanke des Versehens, in welchem sie von ihrer Nachbarschaft bestärkt seien, gekommen. In Wirklichkeit hat das Pferd nach meinem eigenen Augenschein ein Auge mit totalem Leucom der Hornhaut. Beide Augen des Kindes zeigen totale grau-weissliche dichte Trübung der Hornhaut, der Uebergang der Sclera in die Hornhaut ist nicht begrenzt, Iris ist nicht zu sehen, vordere Kammer besteht nicht; Grösse der Augen ist nicht abweichend. Die Hornhäute erscheinen total sclerosirt, wie in Fällen parenchymatöser Keratitis, beiderseits mit sichtbarem kleinem, dünn überhäutetem Durchbruch und Einlagerung der Iris (Myiokephalon).

¹ v. GRAEFKE's Archiv, Bd. XXX.

² Centralbl. f. pr. Augenh. 1886, S. 225.

Bis zum Frühjahr 1897 sind den Eltern noch vier Kinder geboren, welche ich mit Ausnahme des zweiten jedes Mal kurze Zeit nach der Geburt gesehen hatte, deren Augen sich zur Zeit nur sehr unwesentlich von einander in ihren Zuständen unterscheiden.

Nachdem ich nun das vierte im 2. Lebensmonat gesehen, habe ich jetzt Gelegenheit genommen, dieselben nochmals der Reihe nach zu untersuchen.

1. Der erste Knabe, jetzt 6 Jahre alt, ist gesund und kräftig; seine Augen sind jetzt staphylomatös degenerirt, die früher noch flachen Hornhäute zeigen Buckel und blasenförmige Ectasien, und der Zustand charakterisirt sich als totales Narbenstaphylom. Er unterscheidet mit präziser Sicherheit Hell und Dunkel auf einige Meter.

2. Ein Mädchen, 5 Jahre alt, ist vollständig gesund, die Augen sind allseitig normal und zeigen an Grösse und Wölbung der Hornhaut keine Abnormität.

3. Ein Mädchen, geboren 26. September 1893. Rechts Staphyloma totale, die Grenzen der Hornhaut von der Sclera nicht differenzirt, nach innen und aussen je eine helle cystenartige Hervortreibung. Linker Bulbus kleiner mit cystenartigen Ectasien. Dies Kind findet mit Sicherheit auf den Boden geworfene weisse Stückchen Papier und sucht aus der Ferne ein weisses Tuch.

4. Ein Mädchen, geboren 11. Juni 1894. Beiderseits totales Staphylom; es sind einzelne kleine Perforationsstellen in der undurchsichtigen Hornhaut wahrnehmbar.

5. Ein Knabe, 2 Monate alt. Die Augen sind beiderseits noch nicht staphylomatös entartet, sondern zeigen total undurchsichtige weisslich-blaue Hornhäute, auf welchen man kleine Durchbruchstellen in Form des sogenannten Myiokephalon beobachten kann. Die Bulbi sind klein, ziemlich resistent, Sclera und Cornea ohne deutliche Abgrenzung. Sie erscheinen mikrophthalmisch.

Das traurige Geschick der unglücklichen Eltern, die noch dazu um ihre spätere Nachkommenschaft in tiefer Sorge leben, erweckt das grösste Mitleid und Bedauern. —

Nach der gewissenhaftesten Versicherung der Eltern haben während der Schwangerschaft der Frau keine Krankheiten stattgefunden; niemals hat bei den Kindern nach der Geburt eine Eiterung, Entzündung oder auch nur eine Schwellung der Augen bestanden, und ich selbst habe nirgends die Spuren abgelaufener, nach der Geburt bestandener Krankheiten gefunden. Es ist deshalb durchaus kein Zweifel, dass ein intrauterin verlaufener Krankheitsprocess entzündlichen und eitrigen Charakters der Hornhaut die Zerstörung derselben und die Entwicklung des Staphyloms zur Folge gehabt hat. In seinem Archiv für Ophthalmologie Bd. II hat bereits v. GRAEFE darauf hingewiesen und gewarnt, alle angeborenen Krankheiten schlechthin als

Entwicklungshemmungen zu betrachten, da ein grosser Theil der bekannten Augenübel während des Fötallebens vorkomme, und die als *Hydrophthalmus congenitus*, *Cornea globosa* u. s. w. beschriebenen Krankheiten in das Bereich der Pathologie des Fötus gehören. Auch MANZ (GRAEFE-SÄMISCH) in seiner Abhandlung über die Missbildungen des Auges giebt mit Entschiedenheit als Ursache angeborener Anomalien die Fötalkrankheiten der Augen an und stellt sogar für einzelne den traumatischen Ursprung als wahrscheinlich hin. Was aber die ätiologischen Momente für die Erkrankungen des Fötus nach dieser uns interessirenden Seite hin anbetrifft, so bleiben wir, abgesehen von dem beseitigten Standpunkte des Versehens der Schwangeren, abgesehen von der hereditären Syphilis, immer noch im Dunkeln. Es ist besonders in unsern vier angeführten Fällen jedes ursächliche Moment für die Erkrankung der Hornhäute beiderseits, welche wir uns bei den Krankheiten des Kindesalters zu erforschen uns bemühen, unklar, und es giebt keine Basis, auf welcher wir die Entwicklung solcher Erkrankungen in so frühzeitigen Perioden uns vorstellen können. Wohl mögen wir uns vorstellen, dass eine bereits intrauterin sich entwickelnde Blennorrhöe die Ursache der Hornhautzerstörung abgeben könnte, und FUCHS theilt einen dahin zielenden Fall mit von einem Kinde, welches bei der Geburt bereits eine Perforation beider Hornhäute in Folge von Blennorrhöe aufzeigte. In unseren Fällen fehlt jedoch jeder Anhaltspunkt für irgend einen derjenigen Factoren, welche für eine Erkrankung intrauteriner Natur maassgebend sein könnte, und wir stehen angesichts der viermal sich doppelseitig wiederholenden Erkrankung vor einem Räthsel, wenn wir uns nicht etwa zu der Annahme einer von KRÜCKOW aufgestellten Hypothese geneigt fühlen, welcher meint, dass es möglich sei, dass die Lidspalten sich früher als gewöhnlich öffneten, und der Einfluss der Amniosflüssigkeit, einer nicht ganz indifferenten Flüssigkeit, durch Reizung der Hornhaut ihre Entzündung herbeiführte.

Wir müssen uns doch bei diesen intrauterin sich entwickelnden Erkrankungen der Hornhaut ganz denselben oder doch ähnlichen Krankheitsverlauf und Entwicklungsgang zu einem Staphylom vorstellen, wie wir ihn so oft unter unsern Augen vor sich gehen sehen. Da finden wir bei einem durchgreifenden Substanzverlust der Hornhaut von einiger Flächenausdehnung nach einem Verschwärungsprocess, oder bei einer nekrotischen Zerstörung der Hornhaut, oder bei einem tiefgreifenden *Ulcus serpens* mit Perforation, dass trotz aller Sorgfalt der Entwicklung des Staphyloms nicht vorgebeugt werden kann. Wir setzen also immer eine Ulceration der Hornhaut voraus, es entsteht Prolapsus iridis und durch Uebernarbung des ständig gewordenen, blasig ausgedehnten Prolapsus iridis — ein Regenbogenhaut-Hornhautstaphylom.

Es würde hiernach ein wichtiger Gegenstand der Untersuchung sein, die Infectionskeime für den Verschwärungsprocess der Hornhaut in utero

aufzufinden und ihre Eingangspforten zu erforschen. Nach dieser Seite hin wäre es deshalb wohl angezeigt, Versuche mit Amniosflüssigkeit anzustellen, um ihren Einfluss und ihre Entzündung erregenden Eigenschaften kennen zu lernen.¹

II. Ein Fall von intracornealer Retentionscyste bei einem Hühnchen.

Von Dr. Ginsberg.

Von intracorneal gelegenen Cysten sind bisher nur zwei Arten durch anatomische Untersuchung klargestellt worden. Das sind erstens jene, die durch Einschmelzung des Gewebes entstehen, aus Abscessen, deren Inhalt theilweise resorbirt wird (ALT²), zweitens, die häufigste Art, durch mangelhafte Heilung von Wunden entstandene. Die Störung des Heilungsvorganges wird bedingt durch Einklemmung anderer Theile (Iris, Linsenkapsel). Als Unterart können hier die Epithel-Implantations-Cysten angesehen werden, deren Bildung darauf zurückzuführen ist, dass Binde- oder Hornhautepithel (TREACHER COLLINS³) oder Irispigmentepithel (ALT⁴) in die Wunde gelangt ist. Nach ALT⁵ werden merkwürdigerweise Cilien, die im Hornhautgewebe stecken, in eine feste Narbe eingeschlossen, führen also nicht, wie in der Iris, zur Cystenbildung.

Die dritte Cystenart, aus präformirten Räumen hervorgegangene Retentionscysten, hat für eine anatomische Untersuchung bisher kein Material geliefert.

Daher ist der vorliegende Fall von Interesse, in welchem beide Hornhäute bei einem frisch aus dem Ei geschlüpften Hühnchen derart betroffen waren, dass die Entstehung einer sehr grossen Cyste gut zu verfolgen war.

An dem Thierchen, welches ich Herrn Geheimrath HIRSCHBERG verdanke, war bis auf die beiden Corneae alles vollkommen normal; weder im übrigen Auge noch sonst im Körper zeigte sich eine Spur von Erkrankung oder mangelhafter Ausbildung.

Die rechte Hornhaut war etwa erbsengross vorgewölbt, nicht genau kugelig, dabei undurchsichtig grau; es wurde also der Anschein eines totalen Hornhautstaphyloms erweckt. Nach Aufschneiden des Bulbus zeigte sich,

¹ Während der Correctur dieser Arbeit gelange ich noch in den Besitz einer Dissertation von O. PINCUS, welche 1887 aus der Klinik JACOBSONN's unter der Leitung von VOSSIUS durch die Beschreibung eines neuen Falles sehr interessante mikroskopische Untersuchungen liefert und eingehend die Literatur behandelt. St.

² Compend. d. norm. u. path. Hist. d. Auges. S. 18.

³ Ophth. Hosp. Reports. XIII. S. 41.

⁴ Arch. f. Augenheilk. 1878. S. 317 und Comp. S. 37.

⁵ Comp. S. 39.

dass dicht über der Iris, aber durch eine deutliche Spalte von ihr getrennt, eine graue, derbe Membran hinzog, die peripher in die vorgewölbte Partie übergang und die ziemlich ebene Rückwand einer Höhle bildete, deren übrige Begrenzung der vorgewölbte Hornhauttheil, der stark verdünnt war, darstellte. Die Höhle war von einigen festen, grauen, feinen Fäden durchzogen, welche, an den Enden etwas verdickt, sich von der vorderen zur hinteren Wand ausspannten, besonders in den seitlichen Theilen.

Die linke Cornea war auch grau und undurchsichtig, aber von normaler Krümmung. Auf dem Durchschnitt fielen bei Lupenbetrachtung einige längliche Spalten auf; sonst war hier nichts besonderes zu constatiren.

Die genauere Untersuchung ergab nun sehr interessante Verhältnisse: Das Gewebe vor der Iris des rechten Auges ist Hornhautsubstanz, hinten von normaler DESCOMET'scher Haut mit Epithel überzogen. Die glockenähnlich aufgestülpte Vorwölbung besteht gleichfalls aus Hornhautsubstanz; dieser Theil entbehrt hinten einer continuirlichen zelligen Begrenzung und ist vorn mit dem sehr verdünnten Epithel bekleidet. Die Fäden sind Brücken von Cornealparenchym, welche continuirlich in die vorderen und hinteren Theile übergehen. Iris, Kammerwinkel, Pupille, kurz die ganze Vorderkammer ist vollkommen normal. Die Vorwölbung ist also bedingt durch eine im Hornhautparenchym entstandene Höhlenbildung, durch welche die vorderen Schichten vorgetrieben wurden, während die hinteren in ihrer Lage blieben. Dieser Process hat aber stellenweise auch die angrenzende Sclera in zwei Blätter gespalten, so dass nicht nur Cornea, sondern auch Sclera an der Begrenzung der Höhle theilhaftig ist, und der Kammerwinkel resp. die Iriswurzel nicht überall dem Winkel zwischen der horizontalen und der vorgewölbten Wand entspricht, sondern an dem horizontalen Theil haftet (Fig. 1).

Die Höhle entbehrt einer continuirlichen Zellauskleidung. Die Hornhautlamellen sind eng aneinander gepresst, der regelmässige Verlauf gestört. Ab und zu ist der Innenfläche des in der normalen Lage gebliebenen Stückes geschichtetes, parallelfaseriges Bindegewebe mit reichlichen, länglichen Kernen aufgelagert, welches auch die Substanzbrücken eine Strecke weit überzieht. In dieser Rückwand finden sich viele blutführende Gefässe und, dicht neben der Mitte, ein Haufen epithelial gelagerter Zellen, welcher radiär in horizontaler Richtung allseitig Fortsätze ausschickt. Diese ganze Zellenmasse nimmt nur einen kleinen Bezirk ein. Die Elemente haben sehr grosse Aehnlichkeit mit Hornhautepithelien; peripher sind sie cubisch bis cylindrisch, dann folgen polygonale, in der Mitte platte Formen, die concentrisch geschichtet sind.

Im Centrum dieser Anhäufung finden sich in vielen Schnitten schlecht färbbare Zellen oder auch blasser, nicht färbbare Scheibchen oder Bläschen. Am äussersten Rand der Ausläufer sind die Zellen meist undeutlich begrenzt, färben sich diffus, während der Kern den Farbstoff (Carmin, Hämatoxylin)

nicht deutlich annimmt. Hier hört die epitheliale Anordnung auf, es treten dazwischen längliche Kerne auf, die in allmählich sich im Hornhautgewebe verlierende Züge deutlicher platter Bindegewebszellen überzugehen scheinen.



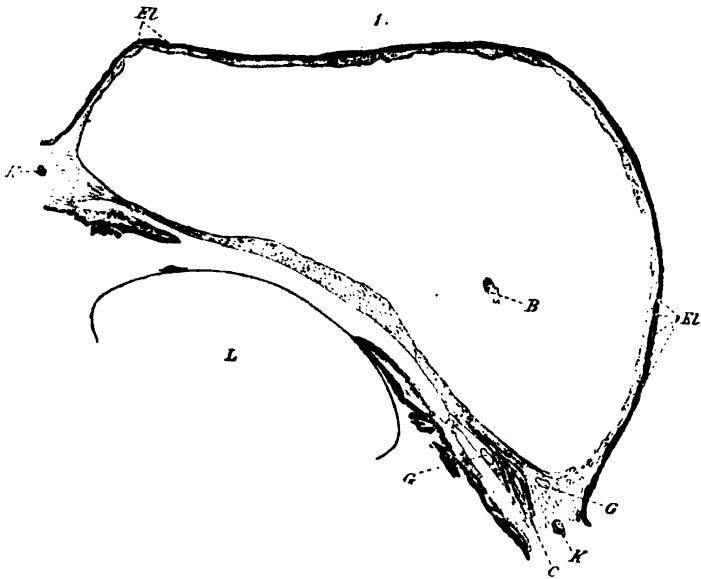

Fig. 1. Rechtes Auge. Vergr. ca. 20.

(Die Umrisse der Figuren wurden mit Abbé's Apparat gezeichnet.)

L Linse. *KK* Vorderende des Scleralknochens. *GG* Gefäße. *C* Ciliarmuskel. Darunter ist im Schnitt beim Präpariren eine Spalte entstanden. *B* Stückchen einer Hornhautbrücke. *El* Lücken im Epithel.

Nirgends besteht auch nur eine Andeutung von Zusammenhang mit dem Oberflächenepithel. Eine besondere Reaction des umgebenden Gewebes ist nicht ersichtlich.



Fig. 2. Linkes Auge. Vergr. ca. 20.

Das Hornhautepithel ist sehr verschmälert und von zahlreichen Hohlräumen und Spalten durchsetzt, die oft auf der Oberfläche ausmünden. In den Lücken liegen manchmal Zellreste, meist sind sie leer.

Die linke Cornea (Fig. 2) zeigt, besonders im hinteren Drittel, zahlreiche, meist nachweisbar mit einander communicirende Hohlräume von unregelmässig länglicher, meist annähernd spindelförmiger Form. Vielfach findet sich in denselben streckenweise ein epithelialer Belag von platten

Fig. 3. Einer der grösseren Hohlräume aus dem Schnitt Fig. 2 mit erweiterten Saftlücken in der Umgebung. Verg. ca. 300.

Zellen. Der Wand haften hier und da einkernige Leukocyten an. In der ganzen Hornhaut sind vielfach die Saftlücken deutlich erweitert (Fig. 3), der Verlauf der Lamellen ein ganz unregelmässiger. Gefässe finden sich hier nicht, ebenso wenig epitheliale Zellen oder Anzeichen von Entzündung.

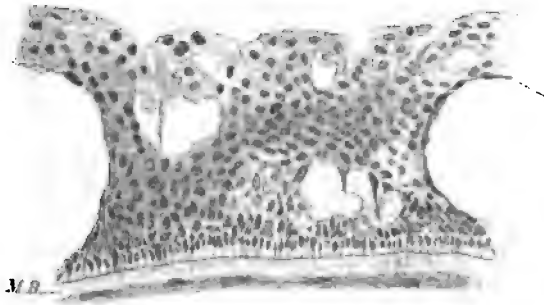

Fig. 4. Hornhautepithel vom linken Auge. Vergr. ca. 300.

M.B. Membr. Bowmani.

(Die zarten Lücken zwischen den Zellen treten vielfach in der reproducirten Abbildung nicht so deutlich hervor, wie im Präparat und in der Originalzeichnung.)

Das Hornhautepithel zeicht ähnliche Veränderungen wie im rechten Auge; da aber der Dickendurchmesser hier wenig verändert ist, so ist hier alles viel deutlicher (Fig. 4). Auf der intacten BOWMAN'schen Membran sitzen keulenförmige Zellen, durch deutliche Lücken von einander getrennt. Solche kleine Lücken fanden sich vielfach auch zwischen den polygonalen

Zellen der mittleren Schichten. Oft sieht man grössere Hohlräume, in denen schwach färbbare Epithelien liegen, manchmal sind nur noch ganz undeutliche Zellreste vorhanden. Die grössten Lücken (an beiden Enden der Fig. 4 sind die Hälften solcher grossen Höhlen dargestellt) sind leer, die begrenzende Zellenlage ganz platt. Meist sind die Ausmündungen der gewundenen Spalten auf der Oberfläche zu erkennen.

Die Vorderkammer ist auch in diesem Auge vollkommen normal.

Der Vorgang, der zur Entstehung der geschilderten Verhältnisse geführt hat, dürfte so zu denken sein: Durch behinderten Lymphabfluss ist es zum intraparenchymatösen Oedem — Erweiterung der Saftlücken — und zum interepithelialen Oedem der Cornea gekommen. Unter fortgesetzter Erweiterung der Saftlücken ist das Hornhautgewebe immer mehr geschwunden, so dass schliesslich die grosse Cyste des rechten Auges resultirte.

Eine Ursache für den behinderten Lymphabfluss konnte allerdings nicht gefunden werden. Die Bulbusgefässe, die Lider, die ganze Umgebung des Auges erschien ganz normal, ebenso wie die anderen Theile der Bulbi. Die Gefässe und epithelialen Zellhaufen rechts sind als secundär oder als Nebenfund anzusehen, da sie sich in dem früheren Stadium, welches die linke Hornhaut darbietet, nicht finden. Ob die Zellen vom Oberflächenepithel abstammen oder von den mesodermalen Zellen der Substantia propria resp. der Membr. Descemeti, ist nicht zu entscheiden. Einerseits fehlt ein nachweisbarer Zusammenhang mit der Oberfläche; andererseits scheint es zwar, als ob die Enden der Ausläufer sich mit bindegewebigen Elementen vermischten, doch sind deutliche Uebergänge nicht vorhanden. Epitheliale Anordnung von Zellen beweist bekanntlich nichts für ihre Herkunft. Es sei hier nur an die interessanten Befunde von DOOREMAAL¹ nach Einbringung von Fremdkörpern in die Vorderkammer erinnert.

Aus erweiterten Saftlücken hervorgegangene cystoide Räume in einer menschlichen Cornea hat WINTERSTEINER² mikroskopisch beobachtet; es waren Gliomzellen in die Hornhaut eingedrungen. Was hier die Lymphstauung bewirkt hat, ist nicht mit Sicherheit anzugeben; der Autor selbst zählt die verschiedenen Möglichkeiten auf. Die Abbildung (Fig. 5, Taf. V) zeigt, dass es sich um dieselben Dinge handelt, wie im linken Auge des vorliegenden Falles.

Ueber die interepithelialen Räume unter normalen Verhältnissen und bei Lymphstauung, Oedem, ist durch die schönen Arbeiten von LEBER,³ FUCHS⁴ und ARNOLD KLEBS⁵ alles Wesentliche bekannt. Die Verhältnisse unseres Falles bieten nichts Neues. Nur möchte ich noch bemerken, dass

¹ Arch. f. Ophth. XIX. 3. Vgl. RECKLINGHAUSEN, Handb. d. allg. Pathol. etc. S. 304.

² Arch. f. Augenheilk. XXXII. S. 170.

³ Arch. f. Ophth. XXIV. 1. ⁴ Ibid. XXVII. 3.

⁵ ZIEGLER's Beitr. z. pathol. Anat. XVII.

ich, in Uebereinstimmung mit KLEBS, die regressive Veränderung der Epithelien, die sich durch das helle Aussehen u. s. w. kundgibt (von NUEL als Hyalin bezeichnet), für secundär halte; primär ist die Erweiterung der Interzellularräume; denn wir finden diese, z. B. in der tiefsten Schicht, ohne andere als morphotische, durch den Druck bedingte Veränderungen der Zellen.

Möglicherweise ist der nur klinisch beobachtete Fall von SAMELSOHN¹ als Retentionscyste aufzufassen. Dagegen gehören die vier Beobachtungen von COWELL² wohl nicht hierher; zum Theil ist die Beschreibung zu wenig ausführlich, als dass man sich ein Urtheil bilden könnte, zum Theil bestanden gleichzeitig Blasen in der Haut der Extremitäten. Es handelt sich in diesen letzteren Fällen wohl um Exsudationsprocesse, die mit den Vorgängen, welche zur Bildung von Retentionscysten führen, ebensowenig etwas zu thun haben, wie die acuten, entzündlichen Blasenbildungen der Cornea.

III. Ein Fall von Scheingeschwulst im Augennern nach Cataractextraction.

Von Dr. Velhagen, Augenarzt in Chemnitz.

Eigenartige Gebilde, welche im Anschluss an Starextractionen im Augennern auftreten und eine Geschwulst vortäuschen, sind schon öfter beschrieben worden. Sie gehören jedoch sicherlich zu den seltensten, die Heilung störenden Zwischenfällen, und die Veröffentlichung diesbezüglicher Beobachtungen ist um so mehr gerechtfertigt, als ein fest umschriebenes Krankheitsbild darüber noch nicht gegeben werden konnte und die Ansichten der Autoren über die Natur dieser „Scheingeschwülste“ sehr von einander abweichen.

Genauere Krankengeschichten sind in der Literatur niedergelegt über 7 Fälle, und zwar von KNAPP, REULING, GROENOUW, HAAB und LINDEMANN.

Die Kranken waren 3 Männer und 4 Frauen im Alter von 45 bis 75 Jahren. Die Stare, welche operirt wurden, sind 2mal genannt überreif, 2mal nicht vollständig reif, 1mal reif; der sechste Star war eine Cataracta Morgagniana, der letzte endlich betraf ein Auge, welches wegen acuten Glaucomanfalles schon iridectomirt worden war.

Als Operationsmethoden wurden benutzt je 3mal der Limbus- bzw. Lappenschnitt und der periphere Linearschnitt, jedesmal mit nachfolgender Iridectomie.

Die Extraction verlief 4mal ohne Glaskörperverschluss. Einmal wurde mit PAGENSTECHER'schem Löffel die Linse in unverletzter Kapsel mit geringem,

¹ Klin. Monatsbl. f. Augenheilk. 1872.

² Ophth. Hosp. Reports. VI.

ein anderes Mal mit mehr Glaskörperverlust geholt. Bei LINDEMANN's mit Glaucom complicirtem Fall wurde die Linse ohne Glaskörperverlust mit der Schlinge geholt, und die zurückgebliebenen Linsenreste durch Streichen mit der Lidkante, soweit dies möglich, entfernt.

Fünfmal war bis zum Auftreten der fraglichen Gebilde im Augeninnern der Heilverlauf normal. Bei dem KNAPP'schen Kranken, der ausserdem auf beiden Augen congenital amblyopisch war, traten sehr bald nach der Operation Glaskörperblutungen auf. Der REULING'sche endlich, der 3 Tage post extractionem Finger zählen konnte, bekam in Folge einer intercurrenten Krankheit Delirien und starb nach 3 Wochen, nachdem er sich häufig den Verband gewaltsam abgerissen hatte.

Die Zeit nach der Operation, um welche von den Beobachtern die Scheingeschwülste zuerst bemerkt wurden, schwankte zwischen 2 und 12 Wochen.

Dieselben machten immer den Eindruck von soliden Tumoren, welche bei der Spiegeluntersuchung bald nur erbsengross erschienen, bald den grössten Theil des Bulbusinnern ausfüllten. Ihre Oberfläche sah meist gelbröthlich oder marmorirt aus, sie war niemals glatt, sondern knollig oder gekerbt. Einmal wurden Netzhautgefässe auf ihr verlaufend gesehen.

Der Sitz der Tumoren war immer in dem vordersten Abschnitt des Augapfels, so dass man sie oft schon bei seitlicher Beleuchtung mit dem Convexglas sehen konnte. HAAB beobachtete in einem Auge zu gleicher Zeit ihrer zwei, KNAPP sogar drei. Aeusserlich traten meist keine Reizerscheinungen auf. Ophthalmoskopisch fand GROENOUW bei seinen zwei Kranken alte Choroidalveränderungen, sonst war der Augenhintergrund immer normal, soweit er erkannt werden konnte. Dagegen waren stets mehr oder weniger zarte Glaskörpertrübungen nachweisbar. Die Tension der betreffenden Augäpfel war niemals erhöht, sondern immer herabgesetzt.

Bei 5 Kranken konnte meist zu Anfang ein schnelles Wachsthum der Geschwulst constatirt werden, welchem dann eine mehr oder weniger langsame Abnahme nachfolgte. Bis zum vollständigen Verschwinden wurden 2 bis 7 Wochen gebraucht.

KNAPP stellte in seinem Falle die Diagnose auf melanotisches Sarcom, und enucleirte den Bulbus. — Der REULING'sche Kranke starb, wie schon erwähnt, nach 3 Wochen. Die anderen 5 Bulbi erholten sich vollständig. Der Visus, der bei einzelnen durch das Auftreten der Geschwulst überhaupt nicht beeinträchtigt war, erreichte bei allen eine genügende Höhe. Die Glaskörpertrübungen verschwanden jedoch niemals vollständig.

KNAPP fand bei der Section des enucleirten Auges, welches zuletzt bei starker Verkleinerung eine Tension von T₂ angenommen hatte und total amaurotisch geworden war, an Stelle des vermutheten Sarcoms: Ablösung des Ciliarkörpers und vorderen Abschnittes der Aderhaut von der Sclera; ausserdem eine auffallende Verdickung der letzteren, seiner Meinung

nach die Folge einer plastischen Scleritis, mit der er auch die Choroidalablösung in Zusammenhang bringt. Der Glaskörper war wässerig.

REULING constatirte bei normal gebliebenem Glaskörper eine Exsudatschicht zwischen Ader- und Lederhaut im ganzen Umfange, die durch die Druckschwankungen im Augeninnern nach der Operation sich gebildet haben sollte.

GROENOUW glaubt, dass seine beiden Scheingeschwülste ebenfalls Choroidalablösungen gewesen seien. Zum Zustandekommen derselben sei ausser der durch die Operation gesetzten Druckschwankung noch eine sonstige Erkrankung der Choroidea erforderlich.

HAAB nimmt an, dass es sich in seinen Fällen um Cystenbildungen in der Peripherie der Retina gehandelt habe.

LINDEMANN endlich glaubt, dass durch das Einführen der Schlinge zum Zwecke der Hinausbeförderung der Linse Corticalistheilchen in die Tiefe gebracht seien. Die Scheingeschwulst in seinem Fall sei deshalb nichts anderes als gequollene Linsenmasse. Zur Unterstützung dieser Ansicht führt er an, dass die Geschwulst während der Periode ihrer Verkleinerung wie „angenagt“ ausgesehen habe. Er glaubt sich sogar zu der Annahme berechtigt, dass die von den anderen Autoren beobachteten Scheingeschwülste sämmtlich auf Quellung von Linsenthailchen beruhten.

Die Krankheitsgeschichte des Falles, welcher als achter den soeben beschriebenen angereiht werden kann, ist kurz folgende: Der 76jährige Herr X. in Chemnitz ist rechts seit 6 Jahren „blind“, links seit einigen Monaten sehschwach. Links besteht Cat. progred., S $\frac{1}{10}$, ophth. soweit erkennbar normal. Rechts Cataracta Morgagniana in typischer Form: milchweisse flüssige Corticalis mit braunrothem, vollständig beweglichem Kern. In der vorderen Linsenkapsel einige kleine Trübungen. S = quantitative Lichtempfindung. Sonst nichts Bemerkenswerthes.

Die am 1./VII. 1896 mittelst niedrigem Lappenschnitt, Iridectomie nach oben und Verletzung der Linsenkapsel durch das Cystitom vollzogene Extraction verlief ohne jeden Zwischenfall. Das Pupillargebiet kam vollkommen schwarz zum Vorschein, Glaskörper trat nicht aus, die Cornea fiel nach erfolgter Entbindung des Stares zusammen. — Die Heilungsperiode zog sich dadurch sehr in die Länge, dass die Vorderkammer sich erst nach 3 Wochen herstellte, während der Bulbus, abgesehen von einer kleinen circumscripiten Injection oben, immer reizlos blieb. Nur bestand geringe Streifenkeratitis.

Am 20./VII. war V mit Correction = $\frac{2}{15}$. Ophth. sah man in den vordersten Partien des Glaskörpers einzelne zarte flottirende Trübungen. Von der Linsenkapsel war kaum etwas zu sehen, von Cat. secund. keine Spur. Der Fundus war deutlich und in allen Theilen normal. Tension = T_n. Deshalb Entlassung aus der Anstalt.

26./VII.: Das Auge ist bei fest vernarbter Operationswunde absolut reizlos. V beträgt $\frac{2}{10}$, das Gesichtsfeld ist für Handbewegungen frei. Aber es findet sich bei der Durchleuchtung des Augeninnern nasalwärts eine Geschwulst, welche fast bis zur Fixationslinie in den Glaskörper hineinragt. Sie nimmt ihren Ursprung von der vordersten Bulbuswandung, so nahe nach der Pupillargegend zu, dass man ihre vordere Grenze mit dem Spiegel nicht mehr feststellen kann. Bei der Durchleuchtung erscheint ihre Oberfläche gleichmässig schwarz, ausgenommen bei einer gewissen Richtung der einfallenden Strahlen, wo das Ganze ein unbestimmt röthliches Aussehen annimmt. — Blutgefässe sind auf der Neubildung nicht zu sehen. Man kann die vordersten Theile derselben übrigens auch bequem bei seitlicher Beleuchtung mit dem Convexglas erkennen. Die Oberfläche hat dann eine hellere Färbung und erscheint mit unregelmässigen seichten Einkerbungen versehen.

Der Augenhintergrund zeigt keinerlei pathologische Veränderungen. Die Tension ist = T_{-1} . Therapeutisch wird nichts unternommen.

Am 30./VII. zeigt sich die Hervorragung um die Hälfte verkleinert.

Am 9./VIII. kann man nur noch bei Beleuchtung der äussersten Peripherie des Augeninnern nasal eine kleine Wulstung constatiren. Die in dieser Gegend erkennbaren Retinal- und Choroidalpartien sind durchaus frei von Pigment- oder anderen entzündlichen Veränderungen.

Am 15./VIII. ist alles verschwunden. Die anfangs constatirten Glaskörpertrübungen sind jedoch noch zu sehen. Die Tension ist = T_n ; V mit + 11,0 D = $\frac{2}{10}$; mit + 16,0 D wird kleinste Schrift gelesen. Das Gesichtsfeld ist frei.

Nach Jahresfrist ist noch derselbe Status.

Eine sichere Entscheidung, welcher Natur die soeben beschriebene Scheingeschwulst gewesen, hätte natürlich nur die Section des Auges geben können.

Die Erklärungen, welche die anderen Beobachter für ihre Fälle heranziehen, passen jedenfalls für den vorliegenden nicht. Eine Retinalablösung oder Cyste oder eine Choroidalablösung kann ohne weiteres ausgeschlossen werden, weil die Netz- und Aderhaut nicht so nahe an die Pupille herangehen, wie der Tumor sass. Ebenso wenig kann an gequollene Linsenreste gedacht werden, da die Corticalis dünnflüssig war und sich bei der Operation ohne Glaskörperverlust vollständig entleerte.

Die beste Erklärung für den vorliegenden Fall scheint mir gefunden zu werden auf Grund der von R. GREEF bei Punction des Kammerwassers festgestellten Veränderungen am Epithel des Corp. ciliare. Liess derselbe beim Kaninchen den Inhalt der vorderen Augenkammer abfliessen, so fand er bei den nach verschieden langer Zeit enucleirten Bulbis unter dem Epithelüberzug des Strahlenkranzes in seinen vorderen Partien, mitunter

inclusive, mitunter exclusive der Basalmembran ziemlich grosse, oft schon makroskopisch sichtbare Blasen, deren Inhalt das neue Kammerwasser bildete. Die Blasen entstanden theils schon nach 10 Minuten, wurden aber auch noch lange Zeit nach Wiederherstellung der Vorderkammer gefunden. Sie platzten nach sehr verschieden langem Bestand, und die Heilung trat meist ein durch Wiederanlegen des Epithels. Während also bei langsamer Absonderung des Kammerwassers aus den Gefässschlingen der Fortsätze das Epithel stark genug ist, es durchsickern zu lassen, schliesst GREEF aus seinen Befunden, wird dasselbe abgehoben, sobald die Secretion eine stürmischere wird.

Es ist nun wohl mehr als wahrscheinlich, dass sich derartige Blasen auch unter dem Epithel des Corp. ciliare nach Staroperationen bilden, besonders wenn die Vorderkammer sehr lange Zeit zur Wiederherstellung braucht.

Die hierauf gegründete Annahme, dass die Scheingeschwulst bei unserem Kranken nichts Anderes als eine solche Blase gewesen ist, wird noch unterstützt durch die beiden anderen an dem Auge zugleich beobachteten Abnormitäten, welche auch auf eine Functionsbehinderung des Corp. ciliare hinweisen, nämlich die zarten Glaskörpertrübungen und die herabgesetzte Spannung des Bulbus.

Zum Schluss möchte ich der Meinung Ausdruck verleihen, dass auf diese Art und Weise auch die meisten der anfangs beschriebenen Fälle viel ungezwungener erklärt werden können, als es von den betreffenden Beobachter versucht worden ist.

Literatur:

1. KNAPP, Die intraocularen Geschwülste. Karlsruhe 1868.
 2. REULING, Ablösung der Choroidea in Folge von Cataractoperation mit Glaskörperverlust. Arch. f. Augenheilk. 1869.
 3. GROENOUW, Zwei Fälle von Aderhautablösung (scheinbarem Choroidealtumor) nach Cataractoperation mit spontaner Heilung. Arch. f. Augenheilk. 1889.
 4. HAAB, Ueber Scheingeschwülste im Augennern. Beitr. z. Augenheilk. Bd. I.
 5. LINDEMANN, Ein Beitrag zum Kapitel Scheingeschwülste im Augennern. Beitr. z. Augenheilk. 1892. Bd. IV.
 6. GREEF, Befund am Corpus ciliare nach Punction der vorderen Kammer. Arch. f. Augenheilk. Bd. XXVIII. 2.
-

Journal-Uebersicht.

I. Recueil d'ophtalmologie. 1897. März.

- 1) **De la scrofule oculaire et de ses relations avec la syphilis héréditaire**, par Dr. Galezowski.

Verf. ist der Ansicht, dass es eine Augenscrophulose nicht giebt und dass all die Augenleiden, die wir scrophulöse nennen, nur Erscheinungsformen tardiver hereditärer Lues in der zweiten oder dritten Generation darstellen, und zwar in vielen Fällen complicirt durch Tuberculose. Eine scrophulöse Bindehaut- und Hornhautentzündung giebt es nach Verf.'s Ansicht überhaupt nicht. Liegt hereditäre Lues nicht vor, so sind diese Augenleiden der Ausdruck einer lymphatischen Constitution (das dürfte, wenn Verf. die Identität von Tuberculose und Scrophulose leugnet, dasselbe sein wie Scrophulose!). Verf. sah die besten Erfolge bei den „scrophulösen“ Augenleiden unter localer und allgemeiner Quecksilberbehandlung, bezw. bei jenen lymphatischen Formen, die er zu den herpetischen Erkrankungen rechnet, von antiherpetischer (?) Therapie.

- 2) **Mélanose hypertrophique de la conjonctive des deux paupières; blepharoplastie de la paupière inférieure; remplacement de la conjonctive mélanique par la muqueuse de la bouche et de la lèvre et par la peau de la paupière**, par Dr. Joseph Talko. (Suite et fin.)

Es folgen Sitzungsberichte und Referate.

April.

- 1) **Des accidents oculaires provoqués par l'influenza et par son microbe**, par Dr. Galezowski.
- 2) **Épithélioma ancien et étendu de la face (angle externe de l'œil), traité et guéri par des applications de bleu de méthylène**, par Dr. C. Mazet (Marseille).

Gewisse Hautkrebse des Gesichts zeichnen sich durch ihre relative Gutartigkeit aus, und Verf. rath auf Grund der von ihm gemachten Erfahrungen in solchen Fällen, nicht sogleich mit dem Messer vorzugehen, da selbst in alten Fällen, wo das Epitheliom eine ziemliche Ausdehnung erreicht hat, noch mit unblutigen Mitteln ein voller Erfolg erzielt werden kann, wie ein kürzlich beobachteter Fall, den er mittheilt, beweist. Eine Frau von 45 Jahren litt schon seit 9 Jahren an einem langsam zunehmenden Epitheliom in der Nähe des äusseren Augenwinkels. Da die Patientin messerscheu war, wendete Verf., nachdem sich andere Medicationen als nutzlos erwiesen hatten, Waschungen mit einer Lösung von Methylenblau 1:10 auf gleiche Theile Glycerin und Alkohol und daran sich anschliessende Aetzungen mit Chromsäure 1:5 an. Später wurden nur die Waschungen mit Methylenblau vorgenommen. Diese Behandlung, die im Anfang zweimal die Woche, später seltener vorgenommen wurde, erstreckte sich auf 2 $\frac{1}{2}$ Monate, nach welcher Zeit an Stelle des Krebses, der übrigens nicht sehr in die Tiefe gegriffen und auch die benachbarten Lymphdrüsen nicht infectirt hatte, eine glatte, verschiebbliche, nur leicht geröthete, sonst aber normal

aussehende Hautpartie sich vorfand. Nach weiteren 2 Monaten, zur Zeit der Publication des Falles, war keine Veränderung in diesem Befund eingetreten.

3) De la kératite sclérosante, par Dr. Germaix (Alger).

Es folgen Sitzungsberichte und Referate.

Mai.

1) Contribution à la théorie du strabisme, par Dr. Charles Kunn, médecin oculiste à Vienne.

2) Ophtalmie sympathique et galvanocautère, par Dr. A. Troussseau.

Verf. warnt vor der Anwendung des Galvanocauters, wenn die Gefahr des Ausbruches sympathischer Ophthalmie vorhanden ist. In zwei Fällen, die Verf. beobachtete, und in einem dritten, seiner Zeit von Kalt mitgetheilten Fall brach sympathische Ophthalmie aus kurz nach der Abtrennung von Irisvorfällen mittelst des Galvanocauters. Die Causis ist demnach nicht im Stande, eine drohende sympathische Erkrankung des zweiten Auges zu verhüten; sondern sie scheint vielmehr eine Gelegenheitsursache darzustellen für den Ausbruch der ersten Reizerscheinungen auf dem sympathisirten Auge.

3) De la conjonctivite infectieuse d'origine animale, par Dr. Justin Dominique (Haïti).

Es folgen Sitzungsberichte und Referate.

Juni.

1) Sur le développement artificiel du moignon après l'énucléation, par Dr. A. Bourgeois.

Um für das Tragen eines künstlichen Auges nach der Enucléation dieselben günstigen Verhältnisse zu schaffen, wie sie bestehen, wenn unter der Prothese sich noch ein phthisischer Stumpf befindet, hat Verf. in zwei Fällen kugelförmige Knäuel von schwarzem Seidenfaden in die Wundhöhle eingelegt und einheilen lassen. Die Enucléation wurde dabei etwas modificirt, indem zunächst die geraden Augenmuskel vor der Durchschneidung ihrer Insertion mit Fäden fixirt wurden. Nach der Entfernung des Bulbus und der nöthigen Blutstillung zog der Assistent die Fadenschlingen an, wodurch die Wundhöhle gut zugänglich gemacht wurde, so dass der Seidenknäuel richtig eingelegt werden konnte. Ausserdem brauchte Verf. die Vorsicht, den Sehnerven und die Ciliarnerven möglichst entfernt vom Bulbus durchzuschneiden, damit die Enden der Nerven nicht etwa durch Contact mit dem Knäuel gereizt würden. Nach Einlegung des Knäuels wurde sodann der Bindehautsack darüber mit Suturen geschlossen. Mit dem Einlegen der Prothese wurde einen vollen Monat gewartet. Der kosmetische Erfolg war in beiden Fällen ausgezeichnet, auch wurde der Fremdkörper in der Augenhöhle in den 6 Monaten, die bis zu dieser Veröffentlichung verstrichen, ohne irgendwelche Störung vertragen.

2) Sur une atrophie particulière des nerfs optiques provoquée par une altération des vaisseaux lymphatiques, par Dr. Galezowski.

- 3) **L'iritis suite des petites blessures (corps étrangers) de la cornée,**
par Dr. A. Antonelli (Paris).
-

Es folgen Sitzungsberichte und Referate.

Juli.

- 1) **Examen microscopique des sécrétions conjonctivales au point de vue olinique,** par Dr. Angiéras (Laval).
-
- 2) **De la greffe conjonctivale dans les ulcères torpides et rebelles de la cornée,** par Dr. C. Mazet (Marseille).
-

- 3) **De la superiorité incontestable des cataplasmes sur les compresses en thérapeutique oculaire,** par Dr. H. Sureau.

Verf. empfiehlt auf Grund zahlreicher eigener Erfahrungen bei entzündlichen Augenleiden, zur Verminderung der Schmerzen und Vermehrung der Phagocytose statt der zur Zeit allgemein üblichen Umschläge mit warmen Lösungen antiseptischer Mittel die alten, früher überall beliebten Breiumschläge, die viel nachhaltiger wirken, da sie die Wärme länger halten. Den Forderungen der modernen Asepsis kann man dabei ausserdem genügen, indem man die Cataplasmen steril herstellt, bezw. mit antiseptischen Lösungen mischt.

- 4) **L'huile brute de pétrole dans le traitement de la diphtérie oculaire,** par Dr. Vian (Toulon).
-

Es folgen Sitzungsberichte und Referate.

August.

- 1) **Des kératites parenchymateuses sympathiques et réflexes et de leur traitement,** par Dr. Galezowski.

Es giebt Fälle von Keratitis diffusa, bei denen Syphilis absolut nicht nachgewiesen werden kann, und Verf. glaubt, dass es sich bei ihnen um die Folgen einer Reizung des Trigemini oder Sympathicus handelt. Die so bedingte diffuse Hornhautentzündung tritt in zwei Formen auf, und zwar als sympathische und als reflectorische diffuse Keratitis. Die erstere ist ziemlich selten und entsteht durch Uebertragung der Reizung eines Auges auf das andere, die andere ist häufiger und kommt besonders häufig vor bei Leuten mit cariösen Zähnen. Die sympathische Form gleicht in ihrem klinischen Bild der gewöhnlichen specifischen Keratitis und ist oft mit Iritis complicirt, die reflectorische Form weicht von ihr insofern ab, als mehr die oberflächlichen Schichten des Hornhautparenchyms ergriffen sind und auch das Epithel in Form von Abhebungen sich an dem Krankheitsprocess theilnimmt.

- 2) **Fusion stéréoscopique des couleurs au point de vue clinique,** par Dr. Angiéras (Laval).
-
- 3) **Opération des fistules anciennes et de grande dimension du sac lacrymal,** par Dr. A. Puech (Bordeaux).
-

- 4) Des solutions concentrées de permanganate de potasse dans le traitement de l'ophtalmie purulente chez le nouveau-né et chez l'adulte, par Dr. Vian (Toulon).

Es folgen Sitzungsberichte und Referate.

September.

- 1) Cas de paralysie oculomotrice récidivante, par Dr. Streminski (Vilna).
2) Un cas d'ulcère infectieux de la cornée, par Dr. Georges Valois (Moulins).
3) Ulcère rongeant superficiel de la cornée d'origine palustre déterminé par une plaie opératoire, par Dr. Henri Bentejac (Marseille).
4) Du tatouage des taies de la cornée pour corriger la vue, par Dr. Adam Langie (Cracovic).

Es folgen Referate.

Ancke.

II. Revue générale d'ophtalmologie. 1897. Januar.

Enthält nur Referate.

Februar.

- 1) La sensibilité de l'œil aux rayons X, par Dor.

Brandt in Halle hatte, von der Ansicht ausgehend, dass es die Linse sei, welche die X-Strahlen so absorbire, dass wir sie nicht sehen können, Versuche mit einem Mädchen angestellt, welche ein normales und ein aphakisches Auge aufwies, und dabei gefunden, dass das Auge ohne Linse die X-Strahlen percipirte, während das normale Auge für dieselben blind war. Auch aus Amerika sind Nachrichten gekommen, dass Blinde, die noch im Stande waren, hell oder dunkel zu unterscheiden, die Röntgen-Strahlen percipirt hätten. Verf. hat nun diese Versuche wiederholt. Zunächst wurde der Kopf einer auf beiden Augen staroperirten Dame in eine Schachtel, deren Wände für X-Strahlen durchlässig waren, gesteckt und mit Röntgen-Strahlen bestrahlt. In einem zweiten Fall wurde eine Dame untersucht, die auf einem Auge staroperirt war, während das andere Auge reife Cataract aufwies. Immer war das Resultat das gleiche, insofern vorgehaltene metallene Gegenstände als solche nicht erkannt, ihr Schatten aber bemerkt wurde. Das Gleiche wurde constatirt bei einer Anzahl blinder Kinder, die noch hell von dunkel unterscheiden konnten. Uebrigens wurde noch experimentell festgestellt, dass eine durchsichtige Linse und eine undurchsichtige (durch Kochen undurchsichtig gemachte) Linse dieselbe fast vollkommene Durchlässigkeit für Röntgen-Strahlen zeigten. Dor erklärt die Behauptung von Brandt für eine „wissenschaftliche Ente“, der man die Flügel beschneiden müsse.

- 2) Une observation de persistance de la vision binoculaire dans un cas d'amblyopie monoculaire hystérique, par Dr. Louis Dor fils.

Verf. beobachtete bei einem hysterischen Mädchen eine monoculäre (linksseitige) Amblyopie mit centralem Scotom und Mikropsie, welche bei binoculärem Sehen verschwand, wie der Versuch mit dem Stereoskop bewies. Wirkliche

Simulation war sicher auszuschliessen. Als Pat., auf den Widerspruch in ihren Angaben aufmerksam gemacht, selbst mit dem Stereoskop Uebungen anstellte, verlor sich die Amblyopie auf dem linken Auge, dafür trat eine leichte Amblyopie auf dem rechten Auge ein, und was das Auffallendste war, die Pat. verlor die Fähigkeit, binocular zu sehen. Verf. ist der Ansicht, dass es sich hier, wie überhaupt bei vielen hysterischen Erscheinungen, um „unbewusste Simulation“ handle.

Es folgen Referate.

März.

- 1) **De l'influence de l'innervation et de la circulation sur la résorption du sang dans le corps vitré**, par Dr. Alfred Gatti, oculiste de la Poliambulance de Ferrare.

Verf. injicirte unter aseptischen Cautelen in den Glaskörper beider Augen von 24 Kaninchen dieselbe Quantität Blut ($\frac{1}{15}$ ccm). Dann machte er auf der einen Seite die Unterbindung der Carotis oder die Durchschneidung des Hals-sympathicus oder beides gleichzeitig, während auf der andern Seite Circulation und Innervation ungestört blieben. Die Kaninchen wurden nun nach einiger Zeit getödtet, nie jedoch vor dem 9. Tage, und der klinische Verlauf als auch die unmittelbar nach der Tödtung vorgenommene Autopsie liessen deutlich erkennen, dass die Veränderungen des injicirten Blutes und des Glaskörpers beträchtlicher waren auf der Seite mit gestörter Circulation oder Innervation, am beträchtlichsten aber in den Fällen, wo beide Operationen vorgenommen worden waren. — Verf. glaubt aus diesen Versuchen den Schluss ziehen zu dürfen, dass das Blut- und Nervensystem nicht allein einen Einfluss ausübt, wie schon nachgewiesen wurde, auf die Absonderung der intraocularen Flüssigkeiten, sondern auch auf die Resorption von Flüssigkeiten im Augeninnern. Es bliebe noch übrig, zu prüfen, ob und in welchem Maasse die eventuellen physikalisch-chemischen Veränderungen der abgesonderten intraocularen Flüssigkeiten, wie sie nach Störung der Circulation und Innervation eintreten, zu den hier beobachteten Vorgängen beitragen können.

Es folgen Referate.

April.

Enthält nur Referate.

Mai.

- 1) **Le traitement chirurgical et le pronostic de l'oedème de la papille dans les affections centrales circonscrites**, par Prof. Arnold Angelucci (Palermo).

Verf. hat in vier Fällen von Stauungspapille, die bedingt war in einem Fall durch einen apoplektischen Herd im Grosshirn, in zwei Fällen durch Herde im Kleinhirn, und im vierten Fall durch einen Kleinhirntumor, versucht, durch operatives Angreifen der Krankheitsursache die Sehstörung zu beheben. In allen vier Fällen ging die Stauungspapille nach der Operation, die entweder radical war (Exstirpation des Herdes) oder palliativ (Trepanirung), zurück, und die Sehkraft hob sich dementsprechend. Diese Besserung hielt sich und nahm noch zu in dem radical operirten Fall auf dem einen Auge, wo die Neuritis noch nicht zu weit vorgeschritten war, während auf dem anderen Auge die Besserung nur vorübergehend war. Nach der palliativen Operation nimmt die Sehkraft

zunächst zu, sinkt aber dann allmählich immer mehr und mehr, so dass es scheint, dass nur die Radicaloperation die schliessliche Atrophie aufhalten kann. Besteht noch Lichtperception, so kann nach der Operation die Sehkraft sich heben bis zur Wahrnehmung von Gegenständen, ist aber auch die Lichtperception verloren, so ist ein operativer Eingriff quoad visum aussichtslos.

2) **Des altérations cornéennes dans la diphtérie de l'oeil et du traitement local par le sérum (étude expérimentale), par Dr. Henri Coppez (Bruxelles).**

Verf. ist der Ansicht, dass die Nekrose der Hornhaut bei Bindehautdiphtherie nicht bedingt ist durch die Compression der pericornealen Gefässe, er glaubt auch nicht wie Sourdille, dass die Streptokokken und Staphylokokken, welche neben dem Löffler'schen Bacillus fast immer gefunden werden, die Hornhautaffection verschulden, sondern er behauptet auf Grund einschlägiger Thierversuche, dass das Toxin der Diphtherie eine schwere Ernährungsstörung der Hornhaut erzeuge, die schliesslich zu totaler Nekrose führe. Bringt man einem Kaninchen ein wenig Toxin in die Hornhaut (indem man entweder in die Hornhaut bzw. unter die Bindehaut injicirt, oder nach vorhergegangener Läsion dieser Gebilde einfach in den Bindehautsack instillirt), so entsteht binnen Kurzem eine diffuse Trübung der ganzen Hornhaut, wie sie der bei Diphtherie beobachteten Tuberculose voranzugehen pflegt. — Bei der Annahme, dass lediglich das Diphtherietoxin die Nekrose der Hornhaut verschulde, lag der Gedanke nahe, zu versuchen, ob durch locale bzw. allgemeine Anwendung des Antitoxins dieser fatale Ausgang vermieden werden könne. Und in der That, als Verf. einem Kaninchen Heilserum unter die Bindehaut spritzte und gleichzeitig die Hornhaut cauterisirte, konnte er am nächsten Tag Toxin subconjunctival injiciren, ohne dass ein locales Krankheitssymptom auftrat, wenn auch das Thier in Folge der ungentügenden Antitoxinmenge im Allgemeinen erkrankte und zu Grunde ging. Weiterhin injicirte Verf. reines Toxin unter die Bindehaut von zwei Kaninchen mit gleichzeitiger Cauterisation der Hornhaut, und spritzte sodann dem einen subconjunctival, dem anderen in der Bauchgegend Heilserum ein. Das eine Kaninchen reagierte local gar nicht, das andere bekam eine Bindehautentzündung mit mässiger Hornhautaffection. Und dass wirklich das Heilserum als Antitoxin wirkt — nicht bloss als Serum, welches die Gewebe auswäscht und das Toxin verdünnt, bewies ein Controlversuch, in welchem statt Heilserum nur physiologisches Serum benutzt wurde und bei dem die gefürchtete Hornhauttrübung schon am nächsten Tage sich einstellte.

Es folgen Referate.

Juni.

Enthält nur Sitzungsberichte.

Juli.

Enthält nur Referate.

August.

1) **Complications oculaires de la maladie de Pavy. Contribution à la pathogenèse de cette affection. Par Dr. Ostwald.**

Verf. beobachtete in einem Falle von cyklischer Albuminurie Netzhautblutungen und in einem zweiten Falle Netzhautentzündung, die von der Wandung

eines grösseren Netzhautgefässes ausging. Er schliesst daraus, dass bei der Pathogenese der cyklischen Albuminurie Erkrankungen der Gefässwänden eine hervorragende Rolle spielen, die in vielen Fällen, wenn nicht in allen, der Nierenaffectio vorausgehen. Die Gefässerkrankung ist eine Folge der fehlerhaften Ausscheidung (Oxalurie u. s. f.) und die Ursache dafür, dass die Nierengefässe Eiweiss austreten lassen, besonders unter geeigneten hydrostatischen Verhältnissen (aufrechte Körperhaltung).

Es folgen Referate.

September.

Enthält nur Referate.

Ancke.

III. The Ophthalmic Review. 1897. Januar.

- 1) **Conical astigmatism, and staphylomata of the sclerotic as a cause of astigmatism, by Rayner D. Batten.**

Verf. findet, dass viele Fälle von Astigmatismus ursprünglich auf eine circumscriphte Erweichung oder Staphylombildung der lateralen Scleralpartie zurückzuführen sind, bei welchen die Hornhautabflachung erst secundär und zwar mit der schwächsten Krümmung in der Richtung nach der erweichten Lederhautregion hin erfolgt sei. Bei conischer Verkrümmung der Hornhaut könne man immer in der unmittelbaren Nachbarschaft der Cornea ein Scleralstaphylom nachweisen. (?) Zwei Fälle von acuter Entwicklung erwähnt Verf. Der eine betraf eine Scleraverletzung, der andere die Nachwehen einer circumscriphten Episcleritis.

- 2) **A new method of mounting ophthalmic specimens, by Priestley Smith.**

Verf. empfiehlt zur Conservirung von frischen Augenpräparaten, die eventuell zur baldigen Demonstration benutzt werden sollen, die 10% Formalinlösung, und beschreibt ein sehr brauchbares, von den Messrs. Osler in Birmingham angefertigtes Glasgefäss, in welchem die Präparate leicht suspendirt werden können.

Es folgen ein Gesellschaftsbericht und Referate.

Februar.

- 1) **A case of sympathetic inflammation of the eye following enucleation for subconjunctival rupture of the sclerotic, by E. Donaldson.**

Der Fall ist bemerkenswerth einmal dadurch, dass ein ohne penetrirende Wunde schwer verletzter Bulbus Ausgangspunkt einer sympathischen Ophthalmie war, und diese erst am 27. Tage nach der Enucleation, 47 Tage nach dem Trauma, einsetzte. Ferner zeichnete sich die sympathische Entzündung durch ihren langen, über mehr als 5 Jahre sich erstreckenden Verlauf aus, welcher abwechselnd Reiz- und Ruhezustände zeigte. Intercurrent trat eine catarrhalische Entzündung hervor, welche in dem kranken Auge ungewöhnlich schwere und bedrohliche Erscheinungen hervorrief.

Es folgen Referate und ein Gesellschaftsbericht.

März.

Enthält nur **Referate und Gesellschaftsberichte.**

Aus den Referaten:

On certain apparently organic tumours of the orbit, which disappear under medical treatment, by S. Snell (Sheffield). (Lancet. 1897. Jan. 23.)

Verf. beschreibt den Krankheitsfall einer 40jähr. Frau, welche die typischen Zeichen eines soliden Orbitaltumors darbot, welcher in der äusseren Partie der Augenhöhle deutlich fühlbar war und sich über den Bulbus hinweg nach der inneren Seite hin erstreckte. Das klinische Bild erinnerte durchaus an ein Sarcomgewächs. Auf Jodkali verschwand der Tumor vollständig. Nichtsdestoweniger verwahrt sich Verf. in Uebereinstimmung mit Panas gegen die Auffassung, als müsse deshalb die Geschwulst durchaus syphilitischen Ursprungs sein.

April.

- 1) **Congenital double abducens and right-sided facial paralysis**, by W. B. Warrington.

Bei dem 16jähr. Pat., dem ältesten von drei gesunden Kindern, zeigt sich neben den beiden Mm. externi der Facialis der rechten Seite, aber nur in seinem oberen Aste, gelähmt. Der Orbicularis palpebrarum war, wie die gesammte untere Gesichtsmuskulatur, frei geblieben.

- 2) **A case of loss of conjugate movement of the eyes to either side; almost complete recovery**, by A. H. Thompson.

Verf. beschreibt eine acute Lähmung der conjugirten Bewegungen bei einem bisher völlig gesunden 55jähr. Manne ohne weitere Störungen des Centralnervensystems. Das Convergenzvermögen war intact geblieben. In etwa einem Vierteljahr war unter Jodkaligebrauch eine nahezu vollständige Genesung eingetreten. Verf. citirt drei ähnliche Fälle von Wernicke, Bleuler und Millikin, von denen namentlich der Letztere einen ganz gleichen beschrieben hat, und verlegt den Sitz dieser Läsion in die Region oberhalb der Kerne, an den Punkt, wo die Fasern der rechten Hirnhemisphäre mit denen der linken sich auf dem Wege zu den Kernen oder Centren in der Brücke kreuzen, also nach Gowers in der Gegend der Vierhügel.

- 3) **Case of optic neuritis after perforating wound of the eyeball**, by Cecil E. Shaw.

Verf. sah bei einem 8jähr. Knaben nach einer perforirenden Augapfelverletzung mit Irisvorfall Netzhautablösung und Sehnervenentzündung eintreten, welch letztere er auch mikroskopisch nach der Enucleation nachweisen konnte.

Es folgen **Referate und ein Gesellschaftsbericht.**

Mai.

- 1) **Diphtheritic conjunctivitis**, by Myles Standish.

Verf. urgirt die Nothwendigkeit einer frühzeitigen bacteriologischen Diagnose bei allen rapide fortschreitenden Infiltrationszuständen der Hornhaut, auch ohne dass eine nennenswerthe Bindehautentzündung mitspielt. Er hat wiederholt den Klebs-Loeffler'schen Bacillus nachweisen können und durch SerumInjectionen

dann die drohende Gefahr beseitigt. Er beschreibt erstens einen Fall von typischer diphtherischer Conjunctivitis, und zweitens den instructiven Verlauf einer äusserst schweren und rapide zunehmenden Hornhautinfiltration bei einem 27jähr. Dienstmädchen, bei welchem ursprünglich nichts ferner lag, als die Vermuthung einer diphtheritischen Affection. Drei weitere ähnliche Fälle erwähnt er, um folgende Thesen zu rechtfertigen: 1. In allen Fällen purulenter Conjunctivitis soll die Diagnose sich nicht auf die klinische Erscheinung, sondern auf den bacteriologischen Befund stützen. 2. Die diphtheritische Bindehautentzündung kann partiell und circumscript auftreten, ohne die ganze Bindehaut zu ergreifen. 3. Hornhautgeschwüre mit äusserst rapid fortschreitender Nekrose des Gewebes können durch den Diphtheriebacillus erzeugt sein. 4. Die Antitoxintherapie beeinflusst sowohl die Bindehaut- wie die Hornhautaffection in günstiger Weise.

Es folgen Referate und ein Gesellschaftsbericht.

Juni.

- 1) **The ophthalmometer as a guide in subjectiv optometry**, by George J. Bull.

Der corneale Astigmatismus, wie er allein durch das Ophthalmometer bestimmt wird, steht zu dem „intraocularen“ Astigmatismus der hinteren Hornhautfläche, der vorderen und hinteren Linsenfläche in ziemlich constanten Beziehungen. Daher gestattet die ophthalmometrische Messung in den meisten Fällen ohne Weiteres einen tieferen Rückschluss auf den Gesamtastigmatismus. Verf. hält diese Messung für zuverlässiger, als die Skiaskopie und andere objective Methoden. Worauf Verf. bei seinem Loblied auf das Javal-Schiötz'sche Instrument besonderen Werth legt, und was seiner Meinung nach noch nicht genügend gewürdigt wird, ist, dass nicht so sehr der Grad des Astigmatismus, wie namentlich die Lage des schwächstbrechenden Meridians bestimmt werden kann. Natürlich hält auch er die Ophthalmometrie nur für ein Mittel, die subjective Messung zu erleichtern, nicht sie zu ersetzen.

Es folgen Referate und ein Gesellschaftsbericht.

Peltesohn.

IV. The American Journal of Ophthalmology. 1897. Januar.

- 1) **Case of quinine amaurosis; observations extending over 10 years**, by Henry Dickson Bruns.

Pat. war ein 3jähr. Kind, als es im Verlaufe eines remittirenden Fiebers in Folge Chininverabreichungen per rectum erblindete. Während der nächsten 10 Jahre konnte stets dasselbe ophthalmoskopische Bild der blauweissen atrophischen Papille mit schmalen Arterien beobachtet werden. Das Sehvermögen aber hob sich sehr bald und hielt sich auf normaler Höhe. Eine ähnliche Beobachtung betraf einen 15—16jährigen, wegen gelben Fiebers mit Chinin behandelten jungen Mann, der auch bei total atrophisch aussehenden Sehnerven eine volle Sehschärfe zeigte.

-
- 2) **A case of epithelioma of the dura mater and brain**, by Adolf Alt.

Die klinischen Symptome bei dem 64jährigen Pat. waren: rechtsseitige Facialislähmung, Exophthalmus, Miosis und fortgeschrittene Opticusatrophie.

Das Epitheliom, dessen mikroskopische Bestandtheile Verf. durch photographische Bilder illustriert, reichte in die Spitze der Orbita durch die Fissura sphenoidalis hinein und bildete dort einen kleinerbsengrossen Appendix. Der Opticus war total atrophirt. Auch die vorderen Partien des Bulbus zeigten Zeichen chronischer Entzündung.

3) **Quinine amblyopie**, by S. C. Ayres.

Schliesst sich vollkommen den Ausführungen des ersten Artikels an. Es handelte sich um ein 7jähriges Kind, das in 3 Tagen 104 Gran Chinin erhalten hatte.

4) **Illumination of the Javal astigmometer**, by L. R. Culbertson.

Es folgen Gesellschaftsberichte.

Februar.

1) **Is there extra-crystalline accommodation?** By Chas. H. Beard.

Verf. betrachtet die Vorgänge am Auge, welche neben der eigentlichen Linsenaccommodation, indirect zur Accommodation beitragen oder dieselbe auch allein, wie bei der Aphakie, ersetzen. Er meint die Mitarbeit der Lider, die Krümmungsveränderungen der Cornea, die Elasticitätsveränderungen der Augenhaut unter der Einwirkung der äusseren Muskulatur, das Spiel der Pupille, und versteigt sich sogar zu der Vermuthung, dass die Retina selber nicht ganz inactiv bei der Accommodation sein mag.

2) **Is there a layer of pigment epithelium cells between the choroid and retina?** By Adolf Alt.

Im Gegensatz zu den Untersuchungen G. Lindsay Johnson's, welcher in Knapp's Archiv („Observations on the Macula lutea“) die Behauptung aufstellt, dass die sog. Kerne der hexagonalen Zellen von diesen unabhängige sphärische Kugelnkörperchen seien, welche in einer besonderen gelatinösen Schicht liegen, hält Verf. auf Grund seiner Nachprüfungen an der alten Auffassung fest, wonach zwischen Ader- und Netzhaut die Pigmentepithelschicht in ihren hexagonalen Zellen selbst je einen Kern enthält, der also ein Bestandtheil derselben ist und kein separates Organ darstellt.

3) **Two cases of atrophy of the optic nerves after typhus abdominalis, one due to a debilitated condition, the other to meningitis. — A case of synchysis scintillans with normal visual acuity. — Lack of orbital fat, congenital microphthalmus, persistent pupillary membrane and foetal tissue in the vitreous body**, by Adolf Alt.

März.

1) **A case of paralysis of the superior oblique in nephritis**, by Howard F. Hansell, Philadelphia.

Die isolirte Trochlearislähmung, welche meist auf einen syphilitischen Ursprung zurückgeführt wird, wenn nicht Trauma, Rheumatismus, Diabetes, Tabes u. s. w. vorliegt, wird bisweilen, wie unter Anderen Knies gezeigt hat, auch durch nephritische Veränderungen bedingt. Verf. beschreibt einen solchen Fall bei einem 34jährigen Pat., bei welchem vermuthlich durch eine Exsudation oder Hämorrhagie in die Trochlearisscheide in Folge Bright'scher Krankheit die Lähmung erfolgte.

- 2) **Report of two cases of scopolamine poisoning**, by L. R. Culbertson, Zanesville, Ohio.

Wenige Tropfen einer $\frac{1}{4}\%$ Scopolaminlösung in den Bindehautsack geträufelt, riefen das eine Mal bei einer 28jährigen, das andere Mal bei einer 34jährigen Dame in kürzester Frist (innerhalb einer Stunde) vorübergehende Intoxicationerscheinungen hervor: Trockenheit des Mundes, geröthetes Gesicht, 50 Pulsschläge in der Minute, Respiration 15; keine Hallucinationen.

- 3) **Detachment of choroid and retina by concussion**, by S. D. Risley, Philadelphia.

Die Erschütterung, welche „vermuthlich“ die Ursache der Netzhaut- und Aderhautablösung war, erfolgte auf einer Entenjagd, als eine Flinte sich in nächster Nähe der betreffenden Kopfhälfte entlud.

- 4) **Another case of tumour of the palpebral (accessory) lachrymal gland, including some remarks on tumors of the orbital lachrymal gland**, by Adolf Alt.

Zu dem im Band X des Journals veröffentlichten seltenen Fall von Adenocarcinom der accessorischen Thränendrüse beschreibt jetzt Verf. ein Pendant. Auch hier war lediglich, im Gegensatz zu den nicht so sehr seltenen Geschwülsten der orbitalen Thränendrüse, nur der palpebrale Theil von einem Adenom ergriffen. Es betraf einen 29jährigen Schwarzen, der längere Zeit an einem Hornhautgeschwür, aber unabhängig davon, gelitten hatte. Mikroskopisch war das Adenom aus tubulären Drüsen dreifacher Struktur zusammengesetzt, erstens Resten des normalen Drüsengewebes, zweitens soliden Tubulis ohne centrales Lumen, und drittens solchen mit sehr weiter centraler, bisweilen cystenähnlicher Aushöhlung. Mikrophotogramme veranschaulichen den Bau der Geschwulst.

- 5) **A case of chloroma**, by Adolf Alt and S. C. Ayres.

In der ganzen Literatur existiren nur 17 Fälle von Chlorom. Die Verf. beschreiben einen weiteren Fall, welcher die Orbita betraf. Nach Ziegler ist Chloroma ein Rundzellensarcom, sehr zellenreich, charakterisirt durch eine hellgrüne oder schmutzig braungrüne Farbe, welches vom Schädelperiost entspringt. Nach Huber und Chiari ist die farbige Substanz in kleinen, innerhalb der Zellen vorkommenden Fettkügelchen enthalten. Dieser Beschreibung entsprach auch das Präparat der Verf.; nur dass noch die Flüssigkeit, in welcher das Präparat suspendirt war, ausser den zahlreichen Fettkügelchen oktoëdrische Krystalle verschiedener Grösse aus oxalsaurem Kalk enthielt. Pat. war ein 7jähriger Knabe, der in ganz kurzer Zeit nach dem Auftreten des Exophthalmus an einer Blutung aus dem rechten Auge zu Grunde ging, nachdem schon 3 Tage vorher das Blut den Charakter der lymphatischen Leukämie angenommen hatte. Es waren aber lediglich die Lymphdrüsen im Nacken vergrössert.

Es folgen Referate, Auszüge und Gesellschaftsberichte.

April.

- 1) **Papilloid growth on the bulbar conjunctiva**, by Swan M. Burnett.

Verf. beschreibt ein kleines, ca. 1 cm im Durchmesser messendes Papillom der Augapfelbindehaut im oberen äusseren Quadranten bei einer 10jährigen Negerin, wie es ähnlich von Hirschberg, Magnus und Weeks beschrieben worden ist.

2) **Ethmoidal disease. — Its ophthalmological symptoms**, by Thos. B. Pooley.

Verf. wendet sich gegen die Behauptungen von Fuchs, dass die Krankheiten des Ethmoidal- und Sphenoidal-Sinus die seltensten aller Affectionen der Nasennebenhöhlen darstellen und sich fast immer intra vitam der Diagnose entziehen. Er hat sie nicht so selten gesehen und auch mit einiger Sicherheit erkannt.¹ Die häufigste Ursache dieser Erkrankungen ist die Retention des Secrets, und die Erscheinungen dieselben, wie bei einer Retentionscyste. Auch Exostosen, Osteombildung, fibröse, myxomatöse, polypöse, sarcomatöse, knorpelartige, adenoiden und carcinöse Neubildungen sind es, die secundär die Augenhöhle beeinflussen. Die Behandlung ist in allen Fällen eine operative, um die mechanischen Stauungsverhältnisse zu beseitigen.

3) **A new lamp for skiascopy**, by B. E. Fryer.

4) **Acute glaucoma associated with large polypus. Removal of the polypus and relief of the glaucomatous symptoms**, by S. C. Ayres.

Die Exstirpation des Nasenpolypen beseitigte bei dem 55jährigen Pat. die glaucomatöse Disposition für mehrere Jahre und half gegen das acute Glaucom unmittelbar.

5) **A case of scirrhotic carcinoma of the orbital lachrymal gland**, by J. Ellis Jennings and Adolf Alt.

Die 45jähr. Patientin beobachtete das Wachsthum ihrer Geschwulst, bezw. die dadurch bedingte Vortreibung des Bulbus nicht weniger als 12 Jahre lang, bevor die Exstirpation wegen der durch sie verursachten Beschwerden nothwendig wurde. Die mikroskopische Untersuchung (Alt) ergab einen „Scirrhus“, der von der Thränendrüse ausgegangen war.

6) **Haemorrhagic glaucoma**, by Adolf Alt.

Verf. beschreibt die mikroskopischen Details bei einem Falle von sog. hämorrhagischem Glaucom, wo Netzhautblutungen secundär zu einem Glaucom geführt hatten. Die vorderen Partien des Bulbus zeigten die typischen Veränderungen bei Glaucom; daneben war aber auch die Peripherie der Netzhaut erheblich verändert und zeigte cystoide Degeneration, vielleicht an Stelle früherer Blutungen. Im hinteren Abschnitt waren, abgesehen von den Hämorrhagien in die Netzhaut und ihren Folgezuständen, am auffallendsten die Maculagegend und die Nachbarschaft zu beiden Seiten der Papille verändert. Hier war die Netzhaut bedeutend dicker und mit zahllosen, verschieden gestalteten Hohlräumen von wechselnder Grösse ausgefüllt, welche theils leer waren, theils feinste fibrinöse Fäden und einzelne degenerirte Fettzellen, theils bloss Blutkörperchen enthielten. Sie waren durch das Stützgewebe der Retina von einander getrennt und reichten von der Nervenfaserschicht bis zur äusseren Körnerschicht. Die Blutgefässe zeigten meist Thrombosen und thrombophlebitische Zustände in den grösseren Stämmen und eine sehr merkwürdige Pigmentdegeneration der kleineren Gefässwände. Ganze Zonen der letzteren waren in bald frei liegende, bald in Zellen eingeschlossene Pigmentkörner verwandelt. Die Arterien zeigten den Beginn einer Endoarteriitis.

¹ Ich auch. H.

Mai.

- 1) **The value of weak lenses in moderate errors of refraction**, by Albert E. Bulson.
-

- 2) **A case of oculomotor paralysis with scotoma of visual field**, by Geo. E. Bellows.

Die temporale Gesichtsfeldeinschränkung auf der Seite des gelähmten Auges legte die topographische Diagnose sehr nahe. Es handelte sich bei der 36jähr. Patientin wahrscheinlich um eine gummöse Neubildung zwischen dem Chiasma und der Spitze der Orbita, welche zugleich auf den Opticus temporal und den Oculomotoriusstamm einen Druck ausübte. Heilung erfolgte prompt bei anti-syphilitischer Behandlung.

- 3) **Astigmatism**, by Dudley S. Reynolds.

Eine statistische Zusammenstellung von 4686 Refractionsmessungen unter Homotropingebrauch. Es fanden sich darunter 1404 astigmatische Augen. Einzelheiten hier aufzuführen, würde uns zu weit führen.

- 4) **A case illustrating the efficacy of subconjunctival injections**, by Frank C. Todd.

Auffallend günstige Wirkung einer Kochsalzinjection bei einer bereits mehrere Tage fortschreitenden Hypopyonkeratitis. Ein Fall von Keratoiritis zeigte dagegen gar keine Beeinflussung durch die Einspritzungen.

- 5) **A case of nocturnal epileptiform convulsions relieved by controlling a spasm of accommodation**.

Ein 10jähriger Knabe, welcher seit Kurzem allnächtlich an Convulsionen epileptischen Charakters litt, zeigte bei der Augenuntersuchung einen deutlichen Accommodationskrampf. Nach den ersten Atropineinträufelungen besserte sich der Zustand mit einem Schlage und kehrte bis auf Weiteres nicht wieder.

Juni.

- 1) **Blepharoplasty**, by Chas. H. Beard (Chicago).

In des Verf.'s Heimath werden die Lidtransplantationen am häufigsten wegen Entropium und Trichiasis nach Trachom gemacht. In zweiter Reihe kommt das Ectropium in Folge von Verbrennung, Geschwürabildung und Trauma. In letzter Linie erst die Lidbildung nach Geschwulstoperationen. Zur Implantation in den gespaltenen Lidrand verwendet er nie mehr Hautlappen, sondern entnimmt sie stets der Schleimhaut. Von den drei Arten der stiellosen Lappen, wie sie von Reverdin bezw. Thiersch und Wolfe angegeben werden, zieht er für die Blepharoplastik die Wolfe'schen am meisten vor und schneidet sie aus der Innenseite der Oberarmhaut, deren Dicke gerade geeignet sei. Nur, wo bei ausgedehnter Zerstörung der Lider grosse Lappen gebildet werden müssen und in der Nachbarschaft reichliches Material dazu vorhanden ist, wählt er gestielte Lappen.

- 2) **Ophthalmological testimony in a medico-legal case**, by L. R. Culbertson.

Behandelt eine Unfallsentschädigung, die nur auf Grund des Augenbefundes entschieden werden konnte.

3) Some observations upon the irritating effects of the natural gas upon trachoma, by John J. Kyle.

Verf. hat die Beobachtung gemacht, dass in allen Fällen von hartnäckiger Bindehautentzündung, die jedweder Behandlung zu trotzen schienen, die Eliminierung der Gasbeleuchtung in den Wohn- und Schlafräumen in kurzer Zeit eine deutliche Besserung zur Folge hatte. Andererseits constatirte er häufig, dass sonst gesunde Augen, wenn im Schlafzimmer einige Zeit Gas brannte, am nächsten Morgen beim Erwachen geschwollen und geröthet waren, als indirecte Folge der lokalen Irritation der Nase und des Rachens. Sobald electrisches Licht eingeführt wurde, hörten diese Erscheinungen mit einem Schlage auf. Mehrere Collegen bestätigten in der Discussion diese Beobachtung.

4) Skin-grafting for malignancy of the orbit and entropion, by Flavel B. Tiffany (Kansas City).

Verf. kommt nachdrücklich auf die von ihm schon vor 15 Jahren veröffentlichte und seitdem vielfach wiederholte Beobachtung zurück, dass die Implantation von Hautläppchen auf die geschwürige Oberfläche von bösartigen Geschwülsten, wie z. B. dem Epitheliom, einen therapeutisch heilsamen Einfluss übt. Sein erster Fall, den er seiner Zeit beschrieb, betraf ein Carcinom, dessen Wachstum durch die Excision beider Lider und vollständige Ausräumung der Orbita und Ausbrennen ihrer Wunde nicht coupirt werden konnte, bis die Einpflanzung von Hautlappen aus der Brust auf die granulirenden Wundflächen des Augenhöhlenperiosts den Process langsam zum Stillstand brachte. Der Mann lebt heute noch, nach 14 Jahren, in voller Gesundheit. Auch in jedem der späteren Fälle erreichte er dadurch eine dauernde Heilung. Verf. stellt sich vor, dass die gesunden Zellen über die Krebszellen den Sieg davontragen und sie in gutartige verwandeln. Ebenso hat er bei Verbrennungen und Phlegmonen der Lider durch verhältnissmässig grosse Lappen ($1\frac{1}{2}$: 2") gute Erfolge erzielt.

5) A case of mental depression apparently due to a graduated tenotomy; and the use and limitation of prisms, by W. H. Baker.

Verf. warnt vor der Polypragmasie der sog. graduirten Tenotomien bei Heterophorie.¹ Während man bei der Abtrennung der Muskelinsertion, wie bei der Schieloperation, den Effect sozusagen mit Sicherheit voraussehen kann, habe man es bei jenem Verfahren gar nicht in der Hand, wie der Heilungsprocess sich vollziehen wird. Bisweilen beliebt es dem Muskel durch Narbenbildung statt lockerer, noch fester an den Bulbus sich zu fixiren. Verf. hält die partielle Tenotomie für ein *Ultimum refugium*, wenn alle anderen Methoden erschöpft sind. Verf. sah bei einem Studenten, dem wegen dynamischer Convergenz beide Interni gelockert worden waren, in Folge der dadurch noch gesteigerten Beschwerden Melancholie entstehen, die erst zur Besserung neigte, als die Augen, voll corrigirt, ihre Beschwerden einigermaassen verloren. Peltessohn.

Vermischtes.

Axenfeld ist Berlin's Nachfolger in Rostock geworden, Greef Burchardt's in Berlin.

¹ Es ist Zeit. H.

Bibliographie.

1) A piece of steel in the ciliary body located by means of Roentgen's X-rays, by Prof. G. E. de Schweinitz, Philadelphia. Verf. berichtet über einen Fall, bei dem ein Stahlstückchen in der oberen Region des Ciliarkörpers festsass. Da der Sitz des Fremdkörpers zunächst nicht genügend genau zu bestimmen war, blieben zwei Magnetextractionsversuche resultatlos. Erst als der Sitz durch eine Röntgen-Aufnahme sicher festgestellt war, gelang es leicht, mit dem Magneten das Stahlstück zu entfernen. Die Sehkraft hob sich auf $\frac{6}{12}$. Eine Bestimmung des Sitzes mit dem Sideroskop ist offenbar nicht versucht worden. Sie würde mit der Sicherheit, dass Eisen im Auge ist, wohl auch genügende Anhaltspunkte ergeben haben. Der Fall zeigt, dass, wenn der Fremdkörper genügend nach vorn sitzt, eine Röntgen-Aufnahme mit Vortheil anzuwenden ist. Spiro.

2) Ueber Fehlen der Pupillarreaction bei vorhandener Lichtempfindung, von Dr. Josef Brixia in Innsbruck. (Wiener klin. Wochenschr. 1897. Nr. 36.) Ein 30jähr. Mann erlitt bei einer Rauferei eine Verletzung des linken Auges. Nach aussen und unten vom inneren Augenwinkel war ein Fremdkörper (Nuss eines Pfeifenrohres sammt einem Stücke des Mundstückes) in die Orbita gedrungen und hatte Exophthalmus und Stauungspapille hervorgerufen; Lichtempfindung in 30 cm. Gleich am Tage nach der Extraction des Fremdkörpers und Behebung des Exophthalmus wurden Finger gezählt; trotzdem war weder directe noch consensuelle Pupillarreaction vom linken Auge aus zu erhalten. Bei einer 13 Monate später vorgenommenen Untersuchung wurde Sehnervenatrophie constatirt; eine directe Reaction war nicht zu erzielen; nur eine träge consensuelle Reaction war bemerkbar. Verf. glaubt, dass es sich um eine beträchtliche Zerrung des Opticus, möglicherweise um eine Fractur der Orbitalwandung gehandelt hat, die sich vielleicht bis in den Canalis opticus fortsetzte, oder aber ein Hämatom bedingte, das den Sehnerven comprimirt; als Folgezustand trat Stauungspapille im Sehnerven ein. Er ist weiter der Meinung, dass der Fall sehr für das getrennte Vorkommen von Pupillen- und Sehfasern im Opticus, und nebenbei dafür spräche, dass die ersteren nicht bloss mit dem Netzhautcentrum in Verbindung stehen. Weiter bietet der Fall das Besondere dar, dass die Pupillarfasern sich gegen die Zerrung des Opticus und die anderen mit der Verletzung verbundenen Schädlichkeiten weniger widerstandsfähig, als die Sehfasern erwiesen. Schenkl.

3) L'electrolyse dans le décollement de la retine, par Dr. Clavellier. (Languedoc médico-chirurgical. 1897. Mai.) Verf. theilt vier Fälle von Netzhautablösung mit, welche mit ziemlich gutem Erfolg electrolytisch behandelt wurden. Verf. rath, immer nur den positiven Pol zu benutzen, den Strom nicht stärker als 5 Milliampère zu nehmen und nicht länger als 60 Sekunden einwirken zu lassen. Unter Beobachtung dieser Regeln wird man nie Schaden anrichten und am cocaïnisirten Auge keinen Schmerz erregen. Mit dem electrolytischen Verfahren sollen andere Behandlungsmethoden Hand in Hand gehen (Bettruhe, Schmierkur, Pilocarpin). Die electrolytische Nadel soll möglichst in die Mitte der Ablösung eingesenkt werden. Man soll die Procedur, gleichviel ob der Erfolg der Operation gut oder schlecht ist, nur einmal wiederholen. Das Verfahren ist auch noch in den Fällen wirksam, die mit Zerreißung der Netzhaut einhergehen. Ist die Macula in die Ablösung einbezogen, so hat man höchstens in ganz frischen Fällen einige Aussicht auf Erfolg. Ueberhaupt soll man nur Fälle angreifen, die nicht älter als 2 Monate sind. Ancke.

4) Nature du glaucome. Explication de l'action curative de l'iridectomie, par Dr. Ch. Abadie. (Progr. méd. 1897. Nr. 22.) Nach Verf.'s Ansicht kann das Glaucom, eine Krankheit, die charakterisirt ist durch passagere Erscheinungen, nicht bedingt sein durch bleibende anatomische Veränderungen, wie solche verschiedener Art als Grundursache angenommen wurden. Denn den permanenten anatomischen Läsionen müssten permanente Störungen entsprechen. Das Kommen und Gehen dieser Störungen beweist, dass hier nervöse Einflüsse die Hauptrolle spielen; die neueren Forschungen haben nun nachgewiesen, dass nicht der Trigeminus der trophische Nerv des Auges ist, sondern der Sympathicus, der zusammen mit dem Trigeminus verläuft und schliesslich mit den Ciliarnerven in das Auge tritt. Eine vorübergehende Störung in diesen trophischen Fasern erzeugt das acute Glaucom und zwar dadurch, dass die vaso-dilatatorischen Fasern übermässig gereizt werden. Die Erhöhung des intraocularen Druckes resultirt aus der grösseren Füllung der Blutgefässe und vielleicht auch aus einer gewissen Hypersecretion der Augensflüssigkeit, die secundär eintritt. Nach den Untersuchungen von Franck wissen wir aber ferner, dass die vaso-dilatatorischen Fasern des Auges und die pupillenerweiternden Nerven denselben Ursprung und denselben Verlauf haben, und so ist es nicht wunderbar, dass das Glaucom mit Pupillenerweiterung einhergeht. Ein weiterer Beweis für die Richtigkeit der Annahme, dass das Glaucom durch die Erweiterung der Augenblutgefässe bedingt ist, ist das Verhalten der Mydriatica und Miotica. Die Mydriatica, mit denen wir Glaucom erzeugen können, die Miotica, die die Intensität der einzelnen Anfälle zu vermindern vermögen, sind gleichzeitig gefässerweiternde, bezw. gefässverengernde Mittel. Die Theorie Abadie findet auch eine einfache Erklärung der Heilwirkung der Iridectomie. Die trophischen Fasern gehen nämlich durch einen Nervenplexus hindurch, der in der mittleren Partie der Iris gelagert ist und in dem eine Anzahl Fasern des Ciliarnerven endigen. Wirkt ein Reiz auf die Vasodilatoren, so muss er durch diesen Plexus hindurch. Schneidet man den Plexus durch, so kann der Reiz nicht bis zu den Nervenendigungen gelangen, und die Wirkung bleibt aus. Bei der Iridectomie wirkt also nicht das Herausschneiden eines Stückes der Iris, sondern die Durchschneidung der nervösen Gebilde. So kommt es, dass die Operation wirkungslos bleibt, wenn man nur den Sphincter ausschneidet oder den Ciliarrand der Iris, weil man eben dabei den zwischen beiden in der Mitte liegenden Plexus nicht trifft, und so kommt es andererseits, dass man vollkommen zum Ziel kommt, wenn man Sphincter und Ciliarrand der Iris stehen lässt und nur die mittlere Partie excidirt. Die Breite des excidirten Irisstückes ist gleichgültig, eine einfache Durchschneidung der Iris in ihrer ganzen Breite würde auch genügen. Auch die Lage des Schnittes in der Sclera ist belanglos. Der Sclero-cornealschnitt ohne Irisexcision giebt keinen dauernden Erfolg, und umgekehrt, selbst wenn man den Schnitt ganz in die Hornhaut verlegt, so hat das nichts zu sagen, wenn nur die Irisexcision richtig ausgeführt worden ist. — Das chronische Glaucom ist scheinbar ganz anderer Natur, als das acute. Denn hier giebt es kein Intermittiren der Symptome; die Tension nimmt langsam, aber stetig zu ohne Reizerscheinungen, und keine Operation giebt ein dauerndes Resultat. Und doch besteht dieselbe Grundursache, wie für das acute, so auch für das chronische Glaucom, wie wir deutlich ersehen aus dem Verhalten chronisch glaucomatöser Augen gegenüber den mydriatischen und miotischen Mitteln. Denn auch hier wirken Atropineinträufelungen schädlich, während die Miotica, wenn sie systematisch und häufig genug instillirt werden, eine curative Wirkung haben. Es handelt sich eben beim chronischen Glaucom um eine

chronische, permanente Vasodilatation. Handelte es sich um organische Veränderungen, wie Manche annehmen, so wäre die Wirkung jener Mittel nicht verständlich. (?) Dass die Iridectomy beim chronischen Glaucom so selten zum Ziele führt, wird begreiflich, wenn man annimmt, dass die Vasodilatation bei dieser Form nicht sowohl im vorderen Bulbusabschnitt, als vielmehr in der Chorioidea besteht, für welchen Fall natürlich die Excision eines Iristückes wenig helfen kann. Aus diesem Grund stehen wir dem chronischen und simplen Glaucom ziemlich machtlos gegenüber, und erreichen noch am meisten mit systematischer Anwendung der Miotica, d. h. wir erreichen vielleicht die Erhaltung des Status quo ante. In den Fällen, die trotz pupillenverengernder Mittel doch rasch einen schlechten Verlauf nehmen, sollte man Versuche machen, die vasodilatatorischen Fasern direct anzugreifen, indem man entweder den Halsympathicus durchschneidet, wie man das schon gegen Basedow gethan hat, oder indem man das Ganglion Gasseri excidirt. Letztere Operation wäre natürlich nur zu empfehlen an Stelle der Enucleation bei schmerzhaftem absolutem Glaucom, da bei der Excision des Ganglion eine Verletzung der Ciliargefäße und der Art. centr. retinae kaum zu vermeiden sein dürfte. Eine andere Methode, dem chronischen bzw. einfachen Glaucom beizukommen, ist noch die Anlegung einer Filtrationsnarbe. So bekämpft man zwar nicht die Ursache, aber doch wenigstens die Folgen des Uebels. Die Sclerotomie leistet zu diesem Zweck übrigens zu wenig, man muss eine wirkliche Oeffnung erhalten durch Einlegung eines Catgutfadens oder eines Coniunctivallappens.

Ancke.

5) Untersuchungen über Gallicin, ein neues Präparat der Gallussäure, seine antibakteriellen Eigenschaften und seine therapeutische Verwendung in der Ophthalmologie, von Hans Merz, prakt. Arzt in Aarau. (Inaug.-Diss. Basel 1897.) Verf. hat das Gallicin, den Methyläther der Gallussäure, in seiner Wirkung auf *Staphylococcus pyogenes aureus* geprüft und gefunden, dass es eine ausgesprochene antibakterielle Wirkung hat bei vollständiger Ungiftigkeit. Sonst geeignete Nährboden wurden durch 1%, Gallicin gehalt vollkommen als solche verdorben, und 1% wässrige Gallicinlösung dünn aufgespritzt auf frische und junge Bakterienansätze verhinderten die Entwicklung bzw. Weiterentwicklung der Culturen. Noch intensivere Wirkung erreichte Verf. durch Aufstreuen von Gallicin in Substanz. Die Culturen schienen dadurch sogar abgetödtet zu werden. Fernerhin brachte Verf. in beide Bindehautsäcke Partikel von Staphylokokken-Reinculturen und stäubte sodann auf der einen Seite Gallicin ein, während das andere Auge sich selbst überlassen blieb. Wenn nun selbst schon nach einer Stunde Thränenflüssigkeit aus diesen Augen auf geeigneten Nährboden gebracht wurde, so blieb dieser Nährboden steril, falls die Thränen aus dem mit Gallicin behandelten Auge stammten, während im anderen Fall zahlreiche Culturen aufgingen. — Verf. berichtet schliesslich noch über die Erfolge, die seit dem Jahre 1894 an der Baseler Klinik mit Gallicin speciell bei phlyctenulärer Conjunctivitis und Keratitis, ferner bei Keratitis superficialis und endlich bei protrahirten Bindehautcatarrhen erzielt wurden. Das Gallicin wurde, wie bisher das Calomel, ein- bis zweimal täglich mittelst Pinsel eingestäubt und erwies sich bei den phlyctenulären Affectionen mindestens ebenso wirksam wie Calomel, ohne dessen Nachtheile zu haben, während es bei Catarrhen secretionsvermindernd sich bewies und in ganz hartnäckigen Fällen noch angriff, so dass es direct als ein anticatarrhalisches Mittel zu bezeichnen ist.

Ancke.

Um Einsendung von Separatabdrücken wird gebeten.

Verlag von VEIT & COMP. in Leipzig. — Druck von MERTZ & WITTIG in Leipzig.

Centralblatt für praktische AUGENHEILKUNDE.

Herausgegeben von

Prof. Dr. J. Hirschberg, Geh. Med.-Rath, in Berlin.

Unter ständiger Mitwirkung der Herren Dr. ANCKE in München, Dr. BARRE in Paris, Prof. Dr. BIENBACH in Graz, Dr. BRAILEY in London, Prof. Dr. H. COHN in Breslau, Doc. Dr. CL. DU BOIS-REYMOND in Berlin, Dr. DAHRENSTADT in Herford, Doc. Dr. E. EMMERT in Bern, Prof. C. GALLEGA in Parma, Dr. GINSBERG in Berlin, Prof. Dr. GOLDKIEHER in Budapest, Dr. GORDON NORRIS in Kopenhagen, Prof. Dr. HORSTMANN in Berlin, Dr. ISSIGONIS in Smyrna, Prof. H. KNAPP in New York, Prof. Dr. KRÜCKOW in Moskau, Dr. KUTHE in Berlin, Dr. LANDAU in Coblenz, Prof. Dr. MAGNUS in Breslau, Surg. Capt. F. P. MAYNARD in Calcutta, Dr. MICHAELSEN in Görlitz, Dr. VAN MILLINGEN in Constantinopel, Dr. MOLL in Berlin, Prof. Dr. J. MUNK in Berlin, Dr. NEUBURGER in Nürnberg, Dr. PELTESOHN in Hamburg, Prof. FESCHEL in Frankfurt a. M., Dr. PUNTSCHER in Klagenfurt, Dr. M. REICH in Petersburg, Med.-Rath Dr. SCHEER in Oldenburg, Prof. Dr. SCHENKL in Prag, Prof. Dr. SCHWAB in Leipzig, Dr. SPIRO in Berlin, Dr. STIEL in Köln.

Monatlich ein Heft. Preis des Jahrganges 12 Mark. Zu beziehen durch alle Buchhandlungen des In- und Auslandes und die Postanstalten des Deutschen Reiches.

Supplement zum Jahrgang 1897.

Inhalt: Originalmittheilung. (S. 386—401.) Ueber die Wirkung der Röntgenstrahlen. Zweite Mittheilung von Dr. H. Chalupsky, em. Assistent der böhm. ocul. Klinik in Prag. **Neue Instrumente, Medicamente etc.** (S. 401—406.) Ueber die Behandlung von Augenkrankungen mit Sozodol, von Dr. A. R. Chiappella

Gesellschaftsberichte. (S. 406—463.) 1) Bericht über die 26. Vers. der Ophth. Ges. Heidelberg 1897. — 2) Aerztlicher Verein in Hamburg. — 3) Schles. Ges. für Vaterland. Cultur in Breslau. — 4) Allgemeiner Aerztl. Verein in Köln. — 5) Aerztl. Verein in Nürnberg. — 6) Physikal.-medic. Gesellsch. zu Würzburg. — 7) Société d'ophtalm. de Paris. — 8) Société belge d'ophtalm. in Brüssel. — 9) Ophthalm. Soc. of the United Kingdom. — 10) Transact. of the Ophth. Soc. of the United Kingdom. — 11) College of physicians of Philadelphia. — 12) Sect. on Ophthalm., College of Physicians of Philadelphia. — 13) Ophthalm. section of the American Medical Assoc., Philadelphia. — 14) British Med. Assoc. — 15) Transact. of the Amer. Ophth. Society. — 16) Verein St. Petersburger Aerzte. — 17) VI. Congress der russ. Aerzte in Kiew (ophth. Section). — 18) Gesellsch. prakt. Aerzte zu Riga. — 19) Moskauer ophthalmologischer Cirkel.

Referate, Uebersetzungen, Auszüge. (S. 464—506.) 1) Zur Psychophysik der Gesichtsempfindungen, von G. E. Müller. — 2) Ueber die körnige Augentzündung in Ost- und Westpreussen und ihre Bekämpfung, von J. Hirschberg. — 3) Augenheilanstalt in Basel, von Prof. Dr. Karl Mellinger. — 4) Ueber Anwendung und therap. Wirkung subconjunctivaler Kochsalzinjectionen bei inneren Augenerkrankungen, von Joseph Zehender. — 5) Beitrag zur Pathologie und Therapie der Cataracta traumatica, von Carl Rauschenbach. — 6) Aus dem 10. Jahresber. der Augenheilanstalt des Regierungsbezirks Arnberg zu Hagen i. W. für 1896, von Dr. Mayweg. — 7) Ueber die neugebildeten Blutgefäße der Hornhaut u. ihre diagn. Bedeutung, von J. Hirschberg.

Journal-Uebersicht. (S. 506—587.) I. Arch. f. Augenh. — II. Annales d'ocul. — III. Arch. d'opht. — IV. Rec. d'opht. — V. Revue gén. d'opht. — VI. Ann. di Ottalm. di Quaglino, Guaita e Rampoldi. — VII. Archivio di Ottalm. — VIII. The Ophth. Rev. — IX. The Ophth. Rec. — X. The Royal London Ophth. Hosp. Rep. — XI. Annales of Ophth. — XII. The Amer. Journ. of Ophth. — XIII. New York Eye and Ear Inf. Rep. — XIV. Journal of Eye, Ear and Throat Diseases. — XV. Niederlande oogheelkundige bijdragen. — XVI. Orvosi Hetilap. — XVII. Wjestnik Oftalmologii.

Bibliographie. (S. 587—685.) Nr. 1—392.

Literatur-Uebersicht vom Jahre 1897. (S. 686—725.)

Ueber die Wirkung der Röntgenstrahlen.

Zweite Mittheilung von Dr. H. Chalupceky, em. Assistent der böhm. ocul. Klinik in Prag.

In meiner ersten Mittheilung „über die Wirkung der Röntgenstrahlen auf das Auge und die Haut“ habe ich vorläufig nur die Resultate des an einem einzigen Kaninchen durchgeführten Experimentes aufgezählt. Zur Erneuerung mögen die Ergebnisse noch einmal wiederholt werden.

Zum Leitfaden beim Fortschreiten meiner Arbeit dienten mir die Analogien zwischen den Röntgen-Strahlen und den ultravioletten Strahlen des Spectrums, einer, wie bekannt, ausschliesslich chemischen Wirkung. Die pathologische Wirkung (der Ultraviolettenstrahlen) auf das Auge und die Haut unterzog WIDMARK einem eingehenden experimentalen Studium, und fand, dass sie eine bedeutende Reizung der vorderen Augenpartien verursachen, und zwar: Chemose der Bindehaut, oberflächliche Geschwüre der Hornhaut, Hyperämie der Iris; auf der Haut entsteht erst eine Röthung, dann Blasenbildung und endlich Abschälung der Epidermis. Aehnliche Veränderungen verursachen: das an Ultraviolettenstrahlen reiche electrische Licht und der Blitz, das Sonnenlicht, besonders in der kalten, von hellen Schneekrystallen erfüllten Luft arctischer oder hochgelegener Gegenden (Schneebblindheit). Schliesslich bewies WIDMARK, dass die Linse von allen Theilen des Auges die Ultraviolettenstrahlen am stärksten absorbiert und unschädlich macht, obzwar sie doch zuweilen, z. B. bei Blitz durch dieselben leidet (Blitz-Star).

Die Analogie der Röntgenstrahlen mit den Ultraviolettenstrahlen besteht in den ähnlichen Veränderungen, welche sie auf der Haut hervorrufen, d. h. Anschwellung, Abschälung und sogar Geschwüre; die allgemeinen Eigenschaften beider Strahlengattungen ähneln sich auch theilweise, obzwar einige der früher angeführten Analogien durch neuere Forschungen angezweifelt erscheinen — so ist trotz der Behauptung FOMM's die Wellenlänge der Röntgenstrahlen noch nicht festgestellt.

Ist die Uebereinstimmung der physikalischen Eigenschaften der Ultraviolettenstrahlen und der Röntgenstrahlen noch nicht festgestellt, so besteht doch eine ganz sichere physiologische oder experimental-pathologische Wirkung, nicht nur die Haut, sondern auch das Auge betreffend. Bei meinem ersten Versuch an einem kleinen, röthlichen Kaninchen fand ich, dass sich die ersten Symptome in Nässen der Haut, verbunden mit dem Ausfallen der Haare offenbarten nach einer im Ganzen 13 Stunden dauernden Exposition (binnen 9 Tagen), und dass fast zu gleicher Zeit die Entzündung des den Röntgenstrahlen ausgesetzten Auges eintrat. Diese Entzündung, Anfangs rein catarrhalischer Art, steigerte sich ununterbrochen, die Bindehaut bedeckte sich mit einem festen, fibrinösen Exsudat, die Hornhaut trübte sich in ihren tiefen Schichten bis zu vollkommen grauweisser Färbung. ihre Oberfläche wurde matt, wie gestichelt. Nach 24stündiger Exposition,

nach welcher die ganze rechte, der Röntgen-Lampe zugekehrte Gesichtshälfte, das Auge im beschriebenen Zustande, dagegen die linke Hälfte des Gesichts sammt dem Auge vollkommen normal erschien, wurde das Versuchsthier mittelst Aether getödtet, das rechte Auge sammt den Lidern extirpirt, das linke der Controle wegen enukleirt und beide in MÜLLER'sche Lösung gelegt.

Zu Beginn dieses Jahres wurden die Versuche im Privatlaboratorium des Herrn Prof. SCHÖBL fortgesetzt, mit dessen Hilfe, dem Beitrag der löbl. böhmischen Akademie für Wissenschaft, Literatur und Kunst, und theilweise auch mit eigenen Kosten der Röntgen-Apparat angeschafft wurde; derselbe war freilich kleiner als jene, die man gewöhnlich in Anstalten findet: er bestand aus 10 BUNSEN'schen Elementen, RUHM-KORFF'schem Apparat, dessen Funkenweite 8—10 cm betrug, und kleineren Lampen, — erwies sich aber für photographische, als auch andere Arbeiten genügend. Das Durchleuchten einer Hand, als auch des Kaninchenkopfes war vollkommen gut. Die Wirkung auf das Thier war allerdings geringer und langsamer, so dass zur genügenden Cumulation eine längere Zeit nöthig war.

Die Eintheilung des Versuches war dieselbe, wie in meiner ersten Mittheilung beschrieben worden; den Einwirkungen des Apparates wurde ein starkes, grosses, vollkommen schwarzes Kaninchen ausgesetzt. Zum Erscheinen der ersten Symptome an den Augen war eine beiläufig 30stündige Exposition, im Zeitraume eines Monates, nöthig, und waren dieselben den Veränderungen an meinem ersten Versuchsthier vollkommen analog, nämlich: bedeutender Catarrh der Bindehaut mit weisslichem, fest klebendem Secret, die Hornhaut war besonders in den tiefen Schichten der unteren Hälfte grau getrübt. Interessant war dabei, dass die Symptome so spät — aber an beiden Augen zugleich! — und beinahe in derselben Intensität erschienen. Bei der diffusen Verbreitung der Röntgenstrahlen, welche ähnlich dem Nebel die ihnen ausgesetzten Gegenstände einhüllen,¹ ist die beiderseitige Affection erklärlich. Das ophthalmoskopische Bild zeigte während der ganzen Zeit keine Veränderungen, die Augenmedien blieben

¹ (die zweite Anomalie der X-Strahlen — im Vergleich zu den Lichtstrahlen —) besteht darin, dass die ersteren an allen Stoffen, ja, wie RÖNTGEN in seiner letzten Veröffentlichung in so überzeugender Weise nachgewiesen hat, sogar an den Theilchen der Luft eine starke diffuse Reflexion erfahren, so dass man eine von Luft umgebene Röntgen-Röhre mit einer in starkem Nebel brennenden Lampe zu vergleichen hat. Die Folge dieses Umstandes ist, dass die Strahlung jener Röhre sich bei einem frei in der Luft aufgestellten, für sie undurchdringlichen Körper um die Ecken desselben fortzupflanzen scheint, ähnlich so, wie das Vorhandensein einer hinter einer Häusercke brennenden Laterne sich bei starkem Nebel um die Ecke herum bemerkbar macht. — Fortschritte auf dem Gebiete der Röntgenstrahlen, Bd. I. Nr. 2, 3. WALTER.

rein. Dafür waren die Symptome auf der Haut bedeutend weniger auffallend: auf der rechten, der Röntgen Lampe zugekehrten Kopfseite waren die Haare gestäubt, theilweise verklebt, und liessen sich leicht mit einer Pinzette entfernen, ohne dass das Thier darauf reagierte; zum Kahlwerden kam es nicht mehr, da das Thier in eben dieser Zeit unter Symptomen eines gastrointestinalen Catarrhs verendete, wahrscheinlich infolge einer Coccidien-Infektion, deren zahlreiche Knoten in der Leber gefunden wurden (Section von WELLNER).

Nun folgte ein kleineres Albino-Kaninchen. Bei diesem begannen die Haare am 14. Tage, nach 18stündiger Exposition, an der Ohrmuschel der den Röntgenstrahlen ausgesetzten Seite auszufallen, die Augenlider derselben Seite waren mit Secret verklebt, die Bindehaut des Bulbus stark hyperämisch und angeschwollen, die Pupille verengt: es entstand starke Lichtscheu. Das Ausfallen der Haare schritt vom Obre zum äusseren Augenwinkel fort, die Bindehaut wurde chemotisch, das Secret mehrte sich, die Oberfläche der Hornhaut verlor nach und nach ihren Glanz; das Augenspiegelbild normal, die Medien durchsichtig. Leider verendete das Thier in dieser kritischen Zeit, drei Wochen nach Beginn des Experimentes unter denselben Symptomen wie das vorige.

Da die Infektion zu deutlich erwiesen war, wurden Kaninchen ausgeschlossen, und als neues Versuchsobjekt ein mittelgrosses, gelb weiss geflecktes Meerschweinchen auserwählt; es wurde in ein Kästchen gesetzt und so befestigt, dass nur der Kopf sichtbar war. Den 1. und 2. Tag (4. u. 5. März) bloss einstündige Exposition, dann 2 Tage Pause, den 8. März wiederholte, diesmal 1½ stündige Exposition, aber bei sehr schwachem Strom und mattem Schein der Röntgen-Lampe. Gleich darauf wurde, äusserer Umstände halber, auf eine unbestimmte Zeit vollkommen mit den weiteren Experimenten ausgesetzt, und das Meerschweinchen, scheinbar unverletzt, bis auf weiteres aufgehoben. Aber bald darauf erschienen unerwartete Veränderungen, welche gerade diesen, die kürzeste Zeit dauernden Versuch, zum interessantesten gestalteten. In 9 Tagen (binnen welcher Zeit das Thier keinen krankhaften Symptom zeigte) wurde das rechte Auge, das vor einiger Zeit den Röntgenstrahlen ausgesetzt, mit an den Rändern der Lider ange-trockneten Secret vollkommen verklebt vorgefunden, und nach dem Reinigen derselben erschien die Bindehaut hyperämisch und angeschwollen. Den 3. Tag bildeten sich oberflächliche Membranen, die Ränder der Augenlider waren mit Krusten bedeckt; bei der vorsichtigen Entfernung derselben gingen die Haare mit aus, und es erschien ohne jeder Blutung die vollkommen glatte Haut. In den folgenden drei Tagen verschlimmerte sich die Entzündung der Bindehaut, das Auge ist geschlossen, beim Oeffnen desselben reagiert das Thier heftig. Die Bindehaut des Bulbus ist chemotisch, auf der Bindehaut der Augenlider befindet sich eine weisse, fest klebende Pseudomembran, die Hornhaut ist klar. Die Haut rund um das Auge ist

auf einen halben cm vollkommen kahl, die Haare von dem äusseren Augenwinkel bis zu der Ohrmuschel lassen sich ungewöhnlich leicht entfernen. Die ärgste Entzündung dauerte 6 Tage, dann lockerten sich allmählich die Pseudomembranen, von der Bindehaut verschwand die Anschwellung, aber trotzdem öffnet sich das Auge nur mühsam, und ist besonders morgens mit Secret verklebt; die Hornhaut ist unverändert klar. Das Kahlwerden schritt im weiteren Verlauf fort, bis es die ganze Fläche von der Ohrmuschel bis zum äusseren Augenwinkel einnahm, das ganze Auge umrahmte, und sich endlich auch um den inneren Augenwinkel bis zu 1 cm verbreitete; die Haut zeigt keine entzündungsartigen Veränderungen, schält sich bloss in kleinen, trockenen Schuppen ab, und muss dieselbe nach allen Anzeichen stark jucken, da sich das Thier mit sichtlichem Wohlbehagen das Gesicht mit dem Finger reiben lässt, und sich auch selbst bis zum Bluten kratzt. Anfangs April, gerade einen Monat nach der Exposition, bleibt die kahle Stelle bereits ständig und erweitert sich nicht mehr, der Bindehautcatarrh lässt langsam nach. Das Gesamtbefinden, wie auch das Auge und die Haut der anderen Gesichtshälfte, ganz in Ordnung. Etwa nach 19 Tagen bedeckte sich die kahle Stelle mit wenigen, leicht zu brechenden Haaren, bloss der Rand der Lider bleibt ständig kahl (geschrieben Mitte Mai), das Auge ist halbgeschlossen, die Bindehaut klar. Bei der genauen Untersuchung konnte das vollkommen normale Augenspiegelbild constatirt werden, — inzwischen entstand aber an beiden Augen vordere Polarcatact in Form eines sternartigen Fleckes mit einer halbdurchsichtigen Scheibe umgeben, die peripheren Theile der Linse durchsichtig, das Gesamtbefinden gut. —

Mit diesen neuen Versuchen wurden die Ergebnisse der ersten Mittheilung bestätigt, d. h. erstens: zu den verwandten Eigenschaften zwischen Röntgenstrahlen und Ultraviolettstrahlen ist eine neue anzuführen, nämlich die Reizung der vorderen Augenmedien; weiter: die Wirkung auf das Auge und die Haut ist schädlich und erscheint erst nach Cumulation — diese wurde hauptsächlich beim ersten Fall dieser Mittheilung erwiesen, wo die Symptome erst spät, aber dann an beiden Augen beinahe zugleich erschienen. Bemerkenswerth ist noch eine gewisse Hinterlist der Röntgenstrahlen, ersichtlich durch den Versuch an dem Meerschweinchen, wo erst nach längerer Zeit die Wirkung sichtbar wurde; neu ist dies allerdings nicht, und es scheint, dass gerade bei Meerschweinchen eine ganz kurze Exposition genügt: im Vortrag von OUDIN-BARTHELEMY-DABIER am internationalen Congress zu Moskau erwähnten diese Autoren einen Versuch, wo ein Meerschweinchen bloss eine Stunde den Röntgenstrahlen ausgesetzt wurde, und erst einen Monat später die Alopecia eintrat (Monatshefte f. pr. Dermatologie XXV. 9).

Ein weiterer Punkt der Resultate meiner ersten Mittheilung: Röntgenstrahlen werden von den Augenmedien absorhirt, und zwar wie

von Linse und Glaskörper, so auch in etwas geringerem Maasse von der Hornhaut bedarf einer deutlicheren Erklärung.

Wie in jener Mittheilung eingehend besprochen wurde, bemühten sich **BRANDES** und **DORN** durch Experimente zu beweisen, dass die Linse Röntgenstrahlen nicht abhält, sondern vollkommen durchlässt. Dagegen trachtete ich, auf Grund meiner Beobachtungen, das Gegentheil zu beweisen, und zwar, dass die Linse den grössten Theil der Röntgenstrahlen abhält, gleich den Ultraviolettstrahlen. Ich glaube, dass mir der Beweis gelungen, denn eine photographische Platte, auf die ein Auge, die Linse, und die abgeschnittene Hornhaut eines Schweines nebeneinander gelegt wurden, zeigte, den Röntgenstrahlen eine $\frac{1}{2}$ Stunde ausgesetzt, den Schatten der Linse beinahe eben so stark als den des ganzen Auges, und intensiver als den Schatten der Hornhaut. — Nach, oder zugleich mit diesen Deductionen wurden die Behauptungen von **BRANDES-DORN** auch von anderen Seiten der Kritik unterzogen, bei welcher sie gleichfalls nicht bestanden. In der Berliner physiologischen Gesellschaft referirten **COWL** und **LEVY-DORN** über die Controлле der genannten Versuche, und ihr Resultat war dasselbe wie in meiner Arbeit: dass es sich nämlich um zu subjective Angaben jenes Lichtgefühls handelt, welches sehr oft bei vollkommener Finsterniss entsteht. Von diesen Gefühlen sprach **MUNK**, **KÖNIG** wies dann auf die zahlreichen Hindernisse bei ähnlichen Versuchen hin (Centralbl. f. pract. Augenheilkunde Juli 1897). Eine gründliche Beschreibung der Versuche **BRANDES-DORN** befindet sich in meiner ersten Mittheilung.

Von französischen Autoren ist es **DOR** (ref. Centralbl. f. pract. Augenheilkunde 1897 December), der behauptet, dass er durch Experimente bewiesen hat, dass gleich der durchsichtigen auch die undurchsichtige Linse Röntgenstrahlen durchlässt. Trotzdem bestehen wir auf unserer Behauptung, und das um so mehr, als ein anderer Autor, **ANTONELLI**, ähnliche Resultate erzielte, wie wir: er unterwarf einzelne Theile eines frischen und eines in Alkohol gehärteten Auges der Wirkung der Röntgenstrahlen und fand, dass die Hornhaut, die Linse, der Glaskörper und der Sehnerv für Röntgenstrahlen undurchdringlich sind, und meint, dass der Grad der Undurchdringlichkeit von der Stärke der Schichte des betreffenden Organes abhängt. Die Netzhaut wird von Röntgenstrahlen nicht gereizt (*Annales d'oculistique* XIX. 1).

Weitere diesbezügliche Arbeiten des Italieners **BATELLI** kann ich leider nur nach kurzen Referaten citiren; **BATELLI** untersuchte z. B. die physikalischen Eigenschaften der Röntgenstrahlen gegenüber den einzelnen Augenmedien von Menschen und Thieren, und stellte Tabellen auf, deren erste die Durchdringlichkeit der Medien im Vergleich zu jener des Glaskörpers angiebt, der ihm als Basis diente. Die zweite Tabelle zeigte die Durchdringlichkeit der einzelnen, in gleiche Schichten zerlegten Theile an im Vergleiche zu einer gleich starken Schichte Wasser (*NAGEL-MICHEL* Jahres-

berichte XXVII). In einer anderen Arbeit befasste sich derselbe Autor mit der Durchdringlichkeit verschiedener Gewebe des menschlichen Körpers überhaupt, und fand, dass sie im verkehrtem Verhältnisse zur Dichte derselben Gewebe steht; die Sehne aber macht davon eine Ausnahme, da sie durchdringlicher ist. Weiter behauptet er, dass es bei Flüssigkeiten, nach allem zu ertheilen, nicht von der Qualität der aufgelösten Stoffe abhängt, und endlich, dass bei der zunehmenden Dicke der Schichten verschiedener Gewebe die Durchdringlichkeit abnimmt, aber nicht vollkommen verhältnissmässig, sondern eher langsamer. (Wien. med. Wochenschrift 1896. Nr. 33.)

Bei uns befasste sich gleich am Anfang des Jahres 1896 KRUIS mit der Durchdringlichkeit verschiedener Körper für Röntgenstrahlen, und fand dieselbe sehr relativ. So sind z. B. auch Metalle durchdringlich, aber nur in ihren dünnsten Schichten, z. B. Blattgold; in stärkeren Schichten sind sie grösstentheils undurchdringlich. Die Durchdringlichkeit scheint dem Autor von der Dichte und noch mehr von dem Atomgewichte der Metalle abzuhängen (Listy chemické XX. 6). Bald darauf publicirten NOVÁK und ŠULC (dieselbe Zeitschr. Nr. 10) gemeinschaftlich eine sehr interessante Abhandlung über die Absorption der Röntgenstrahlen in verschiedenen Stoffen. Sie untersuchten feste Stoffe in pulverisirter Form, ringförmig auf Papier mit Wachs angeklebt, Flüssigkeiten ähnlich auf Paraffinpapier befestigt. Die Exposition dauerte 25 Minuten, der Strom von 10 Ampères. Die kurzgefassten Resultate lauten: 1. Organische Stoffe sind für Röntgenstrahlen leicht durchdringlich, chlorreiche Stoffe absorbiren stärker, Brom noch mehr, Jod am meisten. 2. Schwere Metalle und Nichtmetalle von grossem Atomgewichte sind undurchdringlich, Radicale von kleinerem Atomgewichte lassen sich, was Absorptionsvermögen anbelangt, nach ihrem Atomgewichte in eine Reihe stellen: Schwefel, dessen Atomgewicht 32 beträgt, absorbirt Röntgenstrahlen mehr als Phosphor 31, dieser $>$ Al 27 $>$ Mg 24 $>$ C 12 — Kohlenstoff ebenso viel wie Bor 11. So absorbiren Magnesium und Aluminum verhältnissmässig sehr wenig, trotzdem sie Metalle sind. 3. Die Salze leichter Metalle absorbiren wenig (Nitrate, kohlensaure Verbindungen), die Salze der Säuren mit schweren Radicalen dagegen mehr (Chloride, Sulfate, phosphorsaure Salze). 4. Das Absorptionsvermögen hängt von dem durchschnittlichen Atomgewichte der in Betracht kommenden Zusammensetzungen ab (Chloride $>$ Sulfate $>$ Nitrate $>$ kohlensaure Verbindungen). 5. Von phosphorsurem Calcium und Magnesium, vom Calciumfluorid, welche die Substanz der Knochen bilden, absorbirt nur Calciumfluorid, so dass man annehmen muss, dass dieser Stoff die Knochen für Röntgenstrahlen undurchdringlich macht.

Fügen wir hinzu, dass SEHRWALD (Deutsche med. Wochenschrift 1896. Nr. 30) durch Experimente die bedeutende Undurchdringlichkeit von Chlor, Brom, Jod und deren Verbindungen erwiesen hat, und daraus schliesst, dass der Schatten von den weichen Muskeltheilen rund um die Knochen bei

der Durchleuchtung (ausser durch das in Hämoglobin enthaltene Eisen und die Alkalimetalle) hauptsächlich durch das beigemengte Chlor bedingt ist, — so haben wir vielleicht alles, was von dem Zusammenhange der chemischen Verbindungen mit der Durchdringlichkeit für Röntgenstrahlen bekannt ist, besprochen. —

Jetzt handelt es sich nur darum, ob man diese Forschungen zum Beweise unserer Ansicht benützen kann: und zwar der wenigstens theilweisen Undurchdringlichkeit der Linse, Hornhaut und des Glaskörpers.

Zum Leitfaden kann hier nur die chemische Verbindung dienen. Nach den Arbeiten von MÖRNER in Upsala (Zeitschrift f. physiolog. Chemie XVIII) ist beinahe die Hälfte der Linsensubstanz in Wasser oder in Salzlösung, unauflösbar, und zwar nehmen die unlösbaren Theile von der Peripherie nach dem Centrum — dem Linsenkerne — zu. Diese unlösbaren Theile bestehen aus Albumoiden, die anderen, lösbaren, aus Eiweisssubstanzen, zu der Gruppe der Globuline gehörig, dem Vitellin ähnlich; ein Theil derselben ist sehr arm an Schwefel (s. g. α krystallin), ein anderer dagegen sehr reich (β krystallin). Die Analyse der wasserfreien Linse ergab die mittlere Menge 16.62% Stickstoff, 0.91% Schwefel. Die Linsenkapsel enthält ausser ein wenig Albuminat grösstentheils das sogenannte Membranin, welches 14.8% Stickstoff und 0.9% Schwefel enthält. Die Grundsubstanz der Hornhaut besteht aus $\frac{4}{5}$ Collagen und $\frac{1}{5}$ Cornea-Mucoid, welches sich von allen bekannten Mucoiden durch besonderen Schwefelgehalt 2.1% auszeichnet. Der Glaskörper endlich besitzt wenig Eiweiss und dann Hyalo-Mucoid mit 1.2% Schwefel.

Wir wollen zwar nicht mit apodiktischer Gewissheit behaupten, glauben aber doch, dass dieser bedeutende Gehalt an Schwefel, welcher in der Reihe der Radikale mit kleinerem Atomgewichte, was die Absorption der Röntgenstrahlen anbelangt, an die erste Stelle gesetzt werden kann, — für die Durchdringlichkeit der Gewebe nicht gleichgültig ist, besonders da der Schatten weicher Körpertheile auf einer empfindlichen, den Röntgenstrahlen ausgesetzten Platte, theilweise von dem im Blute enthaltenen Eisen abgeleitet wird: Hämoglobin enthält von diesem Metalle nur 0.42% (Landois: Physiologie).

Der theoretische Schluss unterstützt daher unsere experimentellen Resultate; wenn wir die Masse der Linse und des Glaskörpers erwägen und mit der dünnen Hornhaut vergleichen, können wir uns die Unterschiede auf den durch Röntgenstrahlen hervorgerufenen Schattenbildern erklären, und nehmen umso eher die Absorption der Röntgenstrahlen von diesen Organen als erwiesen an.

Gehen wir zu dem folgende Punkte der Ergebnisse meiner ersten Arbeit über, nämlich zu der Wirkung der Röntgenstrahlen auf die Linse und die hinteren Partien des Auges.

Die Erklärung kann nur durch die anatomische Untersuchung gegeben werden, welcher das Auge des ersten Kaninchens unterworfen war. Nach Härtung in MÜLLER'scher Lösung und Alkohol wurde der Bulbus zugleich mit den Lidern in sagittale Schnitte zerlegt. Die Linse wurde theilweise in situ, theilweise allein geschnitten, gefärbt wurde mit Hämotoxylin und Picrocarmin. Gearbeitet wurde im Laboratorium der Herrn Prof. SCHÖBL unter seiner theilweisen Controlle und freundschaftlicher Mitwirkung des Herrn Cand. med. WILHELM SCHÖBL.

Gleich zu Anfang möge erwähnt werden, dass der mikroskopische Befund die obgenannte Frage entschieden verneint: auf der Linse wurden keine Veränderungen gefunden; die Fasern und deren Eintheilung, ebenso wie die Verhältnisse der Capsel waren vollkommen normal — wie übrigens aus dem Verlaufe der Affection zu erwarten war. Bei keinem der den Röntgenstrahlen exponirten Kaninchen war eine Trübung der Linse zu constatiren (den letzten Fall das Meerschweinchen mit der entstandenen Polarcataracte, will ich vorläufig als zufällig betrachten).

Ebenso normal waren der Glaskörper, die Aderhaut, Netzhaut, auf welcher sich, so weit sie durch das Präpariren nicht verletzt war, die einzelnen Schichten sehr deutlich ausprägten. Der Glaskörper war allerdings etwas zusammengeschrumpft, Ciliarkörper normal, die Regenbogenhaut, bis auf eine geringe Erweiterung der Gefässe (die beinahe in der Mitte einen Kreis bilden), ebenfalls unverändert. Dafür wurden an den vorderen, den Röntgenstrahlen unmittelbar ausgesetzten Augenpartien sehr intensive Veränderungen constatirt. — Die Verhältnisse der Haut der Augenlider können wir nicht näher beschreiben; wir fanden eine starke Infiltration, die Haare fehlten ganz. Die detaillirten Wirkungen der Röntgenstrahlen auf die Haut müssen Fachmännern zur Beurtheilung überlassen werden und sind im bereits erwähnten Artikel von OUDIN-BARTHÉLEMY-DABIER aufgezeichnet. Diese Autoren beschrieben die Verdickung der Epidermis, die Vermehrung des Keratohyalin, die Atrophie der Follikel als Reaction in Folge der starken Reizung, welche zugleich die differenzirten Hautelemente: Haare, Nägel, Drüsen, zur Atrophie führt.

Die Bindehaut der Lider ist in eine scharf abgegrenzte Membran verändert, durch das Präpariren theilweise auch abgelöst und bis auf 1 mm — am Rande noch mehr — verdickt, gänzlich ohne sichtbare Structur, aus Granulationsgewebe bestehend, welches sich schwer färben lässt und reichlichen Detritus enthält. Von Bindehautepithel, Drüsen und ähnlichem ist keine Spur vorhanden, nur am Rande des Lides finden wir stellenweise in der Mitte der ausgefallenen Wimpern Reste kleiner Drüsen, umgeben von kleinzelligem Infiltrate. Dieses Gewebe überschreitet die Uebergangsfalte und reicht bis zum Rande der Hornhaut

Die Hornhaut weist sehr ausgedehnte Veränderungen auf. Ihr Pflasterepithel ist stellenweise ganz desquamirt, fehlt vollkommen, stellen-

weise sind dessen Zellen zu kleinen Hügeln angehäuft, oder ist dessen Oberfläche und Basis gänzlich uneben; die Einordnung der Zellen ist unregelmässig, die Reihen derselben sind theilweise verschwunden, theilweise untereinander geworfen, theilweise auseinander geschoben u. s. w. Die Epithelzellen selbst zeigen keine bedeutenden Veränderungen, ihr Kern lässt sich gut färben. Die BOWMAN'sche Membran ist ausgeprägt, hat aber einen ungeraden Verlauf. In der eigentlichen Hornhautsubstanz ist starke kleinzellige Infiltration auffallend, welche dicht von der Peripherie zum Centrum fortschreitet, um den Limbus also am deutlichsten ausgeprägt ist. Diese Infiltration verfolgt die in den tiefen Schichten durchlaufenden, neugebildeten Blutgefässe, welche weit über den Limbus in die Hornhaut einmünden. Die Hornhautlamellen sind nahe am Rande unregelmässig geordnet, wie verbogen, und erst im Centrum wieder in normaler Ordnung. Die Kerne der fixen Zellen lassen sich gut färben, sind theilweise unregelmässig ausgedehnt, oder wie zusammengeschnürt, — doch konnte eine Vermehrung derselben nicht constatirt werden. Die DESCOMET'sche Membran und das Endothel sind vollkommen glatt, scharf abgegrenzt, von normaler Dicke.

Aus dieser Beschreibung ist ersichtlich, dass das mikroskopische Bild auffallend an eine tiefe Hornhautentzündung erinnert: die Unebenheit des Epithels, davon die rauchige Trübung und die gestichelte Oberfläche, beckenartige tiefe Blutgefässe (die SCHÖBL so ausführlich beschrieb), längs derselben ein Infiltrat in der Peripherie, welches in der Nähe der tiefen Randschlingen am zahlreichsten wird. Aehnliche mikroskopische Bilder finden wir in der Arbeit von OGNEFF (Archiv für gesammte Physiologie 63), welcher die durch elektrisches Licht hervorgerufenen Veränderungen beschreibt, — bis auf das Theilen der Zellkerne und die nekrotischen Veränderungen, welche die beginnenden Geschwüre anzeigen, die OGNEFF noch gesehen hat. So können wir auch hier den Leitfaden unserer Versuche verfolgen, nämlich die Analogie der Röntgenstrahlen und der Ultraviolettstrahlen!

Zum 5. Abschnitte meiner ersten Mittheilung, dass die Fluorescenz, welche WIDMARK bei Ultraviolettstrahlen als eine gewisse Abwehr des Gewebes gegen deren schädliche Einwirkung betrachtet, bei den Röntgenstrahlen nicht beobachtet wurde, — kann man nichts beifügen, als die lehrreiche Erklärung des Phänomens, wie sie KRIENES liefert (Sammlung zwangloser Abhandlungen II. 2,3): „Die Erscheinung der Fluorescenz ist folgendermaassen zu erklären: damit das Auge das äusserste Violett des Spectrums noch als solches sieht, muss die Retina in der Secunde 789 Billionenmal von den Lichtschwingungen getroffen werden. Alle schneller sich wiederholende Schwingungen sind unfähig, das Gefühl „Licht“ zu erzeugen. Fallen nun solche nicht sichtbaren Lichtwellen auf die Moleküle gewisser Substanzen, z. B. auf schwefelsaures Chinin, so zwingen sie diese Moleküle oder ihre Atome zu schwingen. Und diese Schwingungen besitzen auffallender Weise

eine kleinere Schwingungsdauer als die erregenden unsichtbaren Wellen. In Folge dieser Verminderung der Schwingungszahl durch Vermittlung des schwefelsauren Chinin, werden die unsichtbaren Strahlen in sichtbare verwandelt.“

Das Endresultat über die chemische oder secundär trophonen-rotische Wirkung der Röntgenstrahlen ist bis jetzt noch nicht erklärt.

Nach der Bestätigung und näheren Erforschung des schädlichen Einflusses der Röntgenstrahlen entsteht die Frage, ob man diese Resultate auch in der practischen Medicin benutzen kann, oder wie gross ihre praktische Wichtigkeit ist — eine Frage, in welcher, wie ich glaube, die Forderung des Zweckes und der Fruchtbarkeit beinahe jeder experimentellen und theoretischen Arbeit gipfelt. In dieser Hinsicht glaube ich bejahend antworten zu können.

Was die schädlichen Wirkungen auf die Haut anbelangt, ist jetzt grösstentheils oder überhaupt von den Forschern für kurze Exposition unter allen möglichen Cautelen gesorgt; wir sind aber überzeugt, dass, wenn die Wirkung der Röntgenstrahlen auf Thiere früher gründlich erforscht worden wäre, ein ähnlicher Misserfolg, wie ihn APOSTOLI erlebte, nicht möglich gewesen wäre: nach bloss zweimaligem Röntgenen entstand nämlich auf der Haut der Bauchdecke eine ausgedehnte, tiefe Nekrose, die über 1 Jahr allen ärztlichen Hilfsmitteln trotzte (OUDIN, B.-D. I. c.). Um nicht missverstanden zu werden, schicken wir voraus, dass es uns nicht einfällt, den Nutzen, den die Röntgenstrahlen den chirurgischen und internen Untersuchungen brachten und noch bringen werden, zu verkennen, noch wollen wir die neuesten Lobsprüche über die Wirkung der Röntgenstrahlen auf Lupus bestreiten (z. B. ALBERS-SCHÖNBERG, Fortschritte a. d. Gebiete der Röntgenstrahlen I, 2, 3, GOCHT 1). SCHIFF, Arch. f. Dermatologie u. Syphilis 42, Heft 1, behauptet, dass es sich nicht um die Wirkung der Röntgenstrahlen auf Tuberkelbacillen handelt, sondern um eine Entzündung in den tieferen Hautschichten, welche die Mikroben einschränkt. Dagegen führen OUDIN, B.-D. I. c., einen Fall an, wo nach der Wirkung der Röntgenstrahlen zwar eine Blasenbildung erschien, der Lupus aber unverändert blieb! Wir besprechen bis jetzt bloss die zu übereilte Benutzung der Kräfte, deren Macht noch nicht gänzlich sichergestellt ist. Hauptsächlich bedarf die therapeutische Benutzung der Röntgenstrahlen der grössten Sorgfalt, und in der Beurtheilung der erzielten Resultate kann man von dem alten, guten Sprichwort: respice finem — ausgehen . . . In meiner ersten Mittheilung erwähnte ich ein Mädchen, welches mit einem über Hals und Rücken verbreiteten Naevus pigmentosus pilifer behaftet war und von FREUND behandelt wurde. Nach längerer Exposition mit Röntgenstrahlen begannen die Haare auszufallen, bis die Haut auf dem Nacken

und zwischen den Schulterblättern vollkommen kahl wurde, wobei die Entzündung nur sehr gering war — also im Ganzen ein befriedigendes Resultat (Wiener med. Wochenschr. 1897. No. 10). Aber dafür in einigen Wochen! FREUND referirt weiter (l. c. No. 19): In einer längeren Zeit nach dem Exponiren entstand eine schwere Dermatitis, verbunden mit Nekrose der Haut und Störung des Gesamtbefindens, welche erst durch längere Behandlung bewältigt werden konnte, — dafür wuchsen in 8 Wochen an den kahlen Stellen die Haare von Neuem.

Etwas Aehnliches in dem Fall MARCUSE (Deutsche med. Wochenschr. 1896, No. 30): Ein 17jähriger Bursche bekam nach wiederholtem Exponiren eine bedeutende Dermatitis und wurde auf einer ganzen Hälfte des Kopfes kahl; in einem Vierteljahr wuchsen neue, dichte Haare (Deutsche med. Wochenschr., No. 42).

In anderen Fällen entstanden: Erbrechen und Bauchschmerzen, starkes Herzklopfen, Verschlimmerung der Tuberkulose (OUDIN, B.-D.); und dabei muss hinzugefügt werden, dass das Röntgenen gegen Tuberkulose, Carcinom (sogar des Magens — DESPAIGNES, Lyon médical 1896, No. 51), Rheumatismus empfohlen wurde (hier wieder nichts Neues: OGNEFF l. c. erwähnt, dass Arbeiter in elektrischen Fabriken ihre rheumatischen Glieder, zur Linderung der Schmerzen, den wirksamen Strahlen aussetzen).

Die interessante Aehnlichkeit zwischen den Wirkungen der Röntgenstrahlen und Ultraviolettstrahlen, das Bräunen der Hauttheile, die den Röntgenstrahlen, der Sonne und dem Schnee ausgesetzt waren, habe ich bereits in meiner ersten Mittheilung erwähnt. In der bereits so oft citirten Arbeit von OUDIN, B.-D., ist auch diesem Umstande ein Platz eingeräumt und auf die Pigmentation nach Sonnenstich, die sich bei verschiedenen Menschen verschiedenartig äussert, hingewiesen. LANNELONGUE beobachtete das Versengen der Haut bei Kindern, die sich in dem fast ganz schattigen Hofe eines Krankenhauses herumtummelten, wo bloss das von der Mauer abprallende Licht wirkte; als er dann den Hof mit einem Glasdach bedecken liess, verschwanden die Symptome. LANNELONGUE's Erklärung ist allerdings nicht richtig: aus WIDMARK's Erforschungen geht hervor, dass gerade das abprallende Licht (vom Schnee oder der Oberfläche des Wassers) reich an Ultraviolettstrahlen ist und Erytheme der Haut verursacht, und dass dagegen diese Strahlen durch Glas zurückgehalten werden. — Die Hautpigmentation kann aber gerade bei Schneeblindheit eine andere grosse Bedeutung haben, auf welche BOWLER aufmerksam macht (Ref.: Monatsh. f. p. Dermatol. XXIV. 6), nämlich den Zweck eines gewissen physiologischen Schutzes: das Pigment, von der Cutis in die Epidermis fortschreitend, schützt die Nerven und Blutgefässe gegen die schädliche Wirkung der Sonnenstrahlen.

Könnten wir nicht durch einiges Nachdenken, mit nicht allzu grosser Phantasie und — ohne unlogisch zu werden, die ganze Sache quasi um-

kehren, und meinen, dass jene individuelle Inclination zu Veränderungen der Haut nach starkem Sonnen- und elektrischem Licht, oder nach Röntgeniren, die FÖRSTER beobachtet hat (Deutsche med. Wochenschr. 1897. 7.), gerade durch Verhältnisse der Hautpigmentation begründet ist? Im glühenden Sonnenlicht tropischer Gegenden ist die Haut bedeutend reicher an Pigment, dagegen zeichnen sich die Menschen nach der langen arktischen Nacht durch auffallend blasse Gesichtsfarbe aus. Es ist vielleicht bis jetzt noch nicht bekannt, ob die Haut eines Negers den Röntgenstrahlen besser Widerstand leisten würde, als die Haut des Europäers — aber unser Fall mit dem schwarzen Kaninchen (— si licet componere! —), bei welchem die Veränderungen an beiden Augen viel bedeutender waren als an der Haut (bei Albinokaninchen umgekehrt), spricht wenigstens nicht gegen die Denkbarkeit dieser Hypothese.

Kehren wir aber zu dem reellen und uns näher liegenden Felde der practischen Resultate, den Wirkungen der Röntgenstrahlen auf das Auge, zurück. Die beobachteten Misserfolge waren eigentlich nur in unseren experimentellen Mittheilungen beschrieben; eine einzige Erwähnung, einen Gelehrten betreffend, der sich mit Röntgenstrahlen befasste, finden wir bei OUDIN, B.-D. I. c.: Derselbe erlitt schwere Hautaffectionen und „es kam sogar zu Sehstörungen“, — diese Erwähnung ist nicht klar! Die Ursache der Seltenheit der Augen-Affectionen ist einestheils durch ihre beiderseitig geschützte Lage und zwar durch die Knocheneinfassung der Augenhöhle, anderentheils durch die mächtige Schicht des Schädelinhalts erklärt, welche das Durchleuchten des Auges in dem Maasse erschweren, dass die Versuche in dieser Richtung so spärlich sind; die eventuelle Entzündung der Augenlider würde gleich im Anfang die drohende Gefahr anzeigen und die Beendigung der Versuche herbeiführen.

Bald nach dem Bekanntwerden der Eigenschaften der neuen Strahlen befasste ich mich, mit Erlaubniss und Mithilfe des Hrn. Prof. DOMALIP im Laboratorium der böhmischen Technik, mit dem Röntgenen der enucleirten Bulbi, welche corpora aliena enthielten — und factisch erschienen auf den photographischen Platten alle jene Fremdkörper, die in den Bulbi enthalten waren. Das Durchleuchten des Auges war damals unmöglich, ausser wenn der Experimentator sich zu der Verwirklichung des etwas kühnen, von VAN DUYSE (Arch. d'ophtalmologie XVI) beantragten Versuches entschlossen hätte, nämlich dem Menschen in den Tenonschen Raum physiologische Lösung einzuspritzen, dadurch Exophthalmus hervorzurufen und dann bei Einstellung einer kleinen empfindlichen Platte auf der Nase den hervortretenden vorderen Augentheil von der Schläfenseite aus zu durchleuchten. Wenig bequem war die weitere Art von CLARO (Centralbl. f. p. Augenh. 1896. S. 451), welcher in der dem Auge benachbarten Nasenhöhle eine kleine empfindliche Platte anbrachte und dann von der Schläfe aus beleuchtete; der ganze Versuch erforderte

die Narkose, und CLARO gedachte, ob es nicht möglich wäre, eine ganz kleine Platte subconjunctival anzubringen.

Durch den Fortschritt in der technischen Erzeugung der Röntgenlampen gelang es, das Bild des Auges sammt dem Schatten des Fremdkörpers fertigzustellen, ohne ähnliche Experimente zu benutzen, und zwar einfach so, dass man an der Schläfenseite des normalen Auges eine empfindliche Platte befestigt und dann die andere Schläfenseite, des verwundeten Auges, den Röntgenstrahlen etwa $\frac{1}{2}$ Stunde exponirt (DAHLFELD, Deutsche med. Wochenschr. 1897, HARTRIDGE, Annales d'ocul. CXIX. 2). Mit dieser Methode erlangen wir freilich im besten Falle nur das Bild des Auges und in demselben den etwas intensiveren Schatten des fremden Körpers in seiner Grösse und Form, aber Alles in einer Ebene, so dass auch dadurch die bestimmte Lage des Splitters nicht angezeigt ist. Dieser Unzulänglichkeit wollte LEWKOWITSCH (Centralbl. f. p. Augenh. 1897, Januar) abhelfen, indem er die Verhältnisse des Schattens und des Fremdkörpers, welches sich an der Augapfelbindehaut befand, abmaass, was aber für die Praxis nicht genügt. Einen grösseren Erfolg hatten: FRIEDENBERG (Deutsche med. Wochenschr. 1897. Nr. 46) — er befestigte zuerst die Platte an das verwundete Auge, dessen Lider mit Watte bedeckt waren, und beleuchtete eine $\frac{1}{3}$ Stunde lang den Hinterkopf, wodurch er das erste Bild erzielt; dann beleuchtete er die eine Schläfe, während an der anderen die Platte befestigt war, und durch das Vergleichen der beiden Bilder urtheilte er, dass der fremde Körper — ein Schrotkorn — sich ausserhalb des Bulbus und zwar in der Augenhöhle befand. — BOUCHERON (Ann. d'oculist. CXIX. 1.) verfertigte auf dieselbe Weise 2 Bilder, aber zur besseren Orientirung befestigte er auf den Augenbrauen, in der geraden, vom Centrum der Hornhaut geführten Linie ein Schrotkorn, ein anderes dann an der Schläfenseite in der vertical das Auge durchlaufenden Ebene, d. i. 12 mm von dem Hornhautgipfel. Durch den Schatten der beiden Schrotkörner und des fremden Körpers auf beiden Platten kann man dann ziemlich genau die Lage des letzteren bestimmen. — Aehnlich half sich später STÖCKL (Wiener klin. Wochenschr. 1898. Nr. 7).

Durch diese Hilfsmittel sehen wir, dass die Diagnose fremder Körper im Auge bestimmter wurde, was z. B. in forenser Hinsicht sehr wichtig sein kann; dabei ist, Dank dem Fortschritt der Technik, die Expositionszeit so kurz, dass man bedeutendere Unfälle nicht befürchten muss. Eine andere Frage ist es nur, ob sich das Röntgenen für ärztliches Einschreiten in diesen Fällen eignet? Hier entstehen bereits Zweifel. Die klinischen Symptome des Eindringens eines Fremdkörpers in das Auge und die Anamnese genügen grösstentheils zu der Diagnose; zur Extraction kann nur dann mit Aussicht auf Erfolg geschritten werden, wenn es sich um Eisensplitter handelt, und zwar mittelst des Magnetes. Gerade über diesen wichtigen Umstand, die Gattung des Fremdkörpers, können uns die Röntgen-

strahlen keine Aufklärung ertheilen. Ausserdem, wie HIRSCHBERG (Centralbl. f. p. Augenh. 1898. Januar) betont, muss man die Extraction sofort versuchen und nicht mit Vorbereitungen zur Exposition die kostbare Zeit verlieren. — Der practische Werth bleibt hinter dem theoretischen und diagnostischen zurück, was diesen aber nicht an seinem Werthe schmälert. Man kann aber auf Fortschritt hoffen und vielleicht wird es einmal möglich sein — so meint TERSON (Annal. d'oculist. l. c.) —, dass Röntgenstrahlen die Diagnose bei Orbitaltumoren erleichtern werden, z. B. wie tief die Exostosen reichen und inwiefern die Operation Hoffnung auf Erfolg giebt: aber bis jetzt ist die Methode noch nicht so vollkommen. — —

So sind die Resultate unserer Versuche und Urtheile, welche, wie wir hoffen, auf solider Basis beruhen; denn zu Voreingenommenheit — ob für oder wider — lag kein Grund vor.

Das bestimmte Programm der Arbeit ist erschöpft, aber vielleicht nur vorläufig; denn wie immer, wenn sich Jemand in eine Frage hineinlebt, zu deren Lösung er gerne ein Kleines beitragen würde, sammelt sich plötzlich das Material und wächst ihm förmlich unter den Händen. So kam mir auch gegenwärtig der Gedanke (der mit dieser Sache freilich nur indirect zusammenhängend), ob man nicht durch weitere Versuche zur Erklärung der Thätigkeit der Linse im biologischen Fortgang des Auges beitragen könnte. BENEDIKT (Wiener klin. Rundschau 1897. Nr. 13) trachtete vor ungefähr 1 Jahre, in einem kurzen Artikel die Widersprüche in FUKALA's Arbeit zu entschuldigen, und zwar die Differenz zwischen der ausgerechneten und wirklich nöthigen Correction des Auges, aus welchem wegen bedeutender Kurzsichtigkeit die Linse operativ entfernt wurde, und wies darauf hin, dass man die Exstirpation der Linse nicht als eine einfache Entfernung des optischen Systems betrachten kann, denn die thierische Linse bildet quasi ein ganzes elastisches Linsensystem für sich, welches, ohne sich zu trüben, seine Form und Refraction ändert, und welches weiter durch die Action des Ciliarmuskels an dem Druck und der Ernährung des Auges theilnimmt. Aus WIDMARK's und meinen Versuchen geht ein anderes wichtiges Factum hervor, nämlich, dass die Linse verschiedene schädliche Strahlen — wie Ultraviolettstrahlen so auch Röntgenstrahlen — zurückhält, und in ausnahmsweisen, uns allerdings wenig bekannten Fällen durch dieses Zurückhalten leidet: wie bei Blitzstar und vielleicht auch bei der sogenannten Mondblindheit (OLE BULL, Ann. d'oculist. CXVI. 1., beschrieb punktförmige Linsentrübungen bei einem Matrosen, welcher einst in tropischer Gegend die ganze Nacht auf dem vom Monde hell beschienenen Deck des Schiffes schlief), und vielleicht noch bei der Glasarbeitercataract (bei jungen Glashüttenarbeitern entsteht oft auf der dem Feuer zugekehrten Gesichtsseite Hauptpigmentation und Trübung der Linse, was zwar grösstentheils der grossen Hitze und der bedeutenden Transpiration

zugeschrieben wurde, aber nach HIRSCHBERG, Centralbl. f. p. Augenh. 1898. April ist Absorption im Spiel, nach WIDMARK ist es möglich, dass Ultraviolettstrahlen, im Spectrum der zur Glaserzeugung benutzten Metalle reichlich enthalten, dabei mitwirken).

Auf eine weitere eigene Erfahrung, die ich bis jetzt noch nicht erklärt gefunden, will ich noch hinweisen, im Voraus betonend, dass ich ältere und erfahreneren Collegen um ihre freundliche Controle ersuche. Ich kenne nämlich aus der Zeit meiner Thätigkeit als klinischer Assistent und auch aus meiner Privatpraxis einige Menschen, welche vor einer verhältnissmässig langen Zeit — 15—20 Jahre — wegen Cataract operirt wurden; diese Leute — und unter ihnen waren auch intelligente Personen — beklagten sich, dass sie zwar nach der Operation durch die vorgeschriebenen Gläser gut sahen und sogar kleinere Buchstaben zu lesen im Stande waren, in den letzten Jahren aber sich ihr Sehvermögen bedeutend geschwächt hätte. Auch durch die genaueste Untersuchung konnte im Augenhintergrunde und in den Medien keine Veränderung gefunden werden, doch das Sehvermögen konnte wirklich durch keine Correction zu seiner gewesenen Stufe zurückgeführt werden. Die genannten Fälle kann ich nicht anführen, denn ich habe die Kranken zur Zeit der Operation nicht gesehen und ihren subjectiven Angaben kann man nicht absoluten Glauben schenken, ich glaube aber, dass solchen Fällen nicht genug Aufmerksamkeit gewidmet wird. Vielleicht ist die Entfernung der Linse kein so einfaches Verfahren und führt mit der Zeit zu vorläufig unbekannten Veränderungen — etwa durch die Störung der Ernährungswege oder die unmittelbare Wirkung der verschiedenen schädlichen Strahlen auf den durch die Linse nicht geschützten Augenhintergrund. Diese Meinung deckt sich mit jener CHIBRET's, welcher urtheilt, dass aphakische Menschen der Erythroptie eher ausgesetzt sind, weil sie durch die wirksamen Strahlen des kalten Spectrumtheiles mehr geblendet werden und das Rothsehen das Zeichen der durch Ultraviolettstrahlen überanstrengten Netzhaut ist (PANAS: Traité des maladies des yeux T. I. 760).

Deshalb würde ich mit der Entfernung der Linse, z. B. bei Myopie, sehr vorsichtig sein (obzwar ich in dieser Hinsicht mit keinen Erfahrungen auftreten kann), übereinstimmend mit HIRSCHBERG, welcher auf dem Moskauer Congress erklärte, dass er Myopie nur in dem Falle operirt, wenn der Patient wegen seines Gebrechens arbeitsunfähig ist (Centralbl. f. p. Augenh. 1897. März), indem er sich, abgesehen von der Infektionsgefahr des Glaucoms, und der Netzhautablösung bewusst ist, — und mit FRÖHLICH (Archiv f. Augenheilk. XXXV. 4), der ebenso nüchtern über diese Sache urtheilt und betont, dass die Acten darüber noch nicht geschlossen sind: „Wenn in Jahrzehnten die Augen der jetzt jugendlichen Operirten die ohne Zweifel anfänglich glänzende, functionelle Leistungsfähigkeit auch im vorgerückten Alter dauernd beibehalten, dann kann

man den Werth der operativen Behandlung hochgradiger Kurzsichtigkeit auf die gleiche Stufe mit dem Nutzen der Iridectomie bei Glaucom stellen. Vorläufig bleibt aber dieser Platz frei bei der relativen Neuheit des Verfahrens (sind) noch manche Punkte der Aufklärung sehr bedürftig“ Zu diesen „manchen Punkten“ erlaube ich mir die erwähnte Wirkung der Ultraviolettstrahlen und Röntgenstrahlen beizuzählen, trotzdem die letzteren unter normalen Verhältnissen in der Natur nicht vorkommen, und endige mit dem Satze, dass hier noch viele undurchforschte und deshalb ungebundene Componenten vorhanden sind, deren Resultante sich unserem heutigen Wissen entzieht.

Den Erfolg meiner Arbeit danke ich vor Allem meinem gewesenen Lehrer und Chef Hrn. Prof. SCHÖBL, der löbl. Böhmisches Akademie, dann meinem Freunde Cand. med. WILHELM SCHÖBL, welcher bei Experimenten und mikroskopischen Arbeiten mitwirkte, sowie allen Herren Collegen, die mir in welcher Art immer behilflich waren. —

Neue Instrumente, Medicamente etc.

Ueber die Behandlung von Augenerkrankungen mit Soziodol-Präparaten.

Von Dr. A. R. Chiappella, früher Assistent in der Augenklinik zu Florenz.

Im Folgenden werde ich mir erlauben, meine Erfolge mit Soziodolpräparaten an über 100 Kranken mitzuthemen.

Ich werde nicht wiederholen, was schon von Anderen über die Zusammensetzung des Soziodols (Ac. diiodoparaphenolsulfonicum) und seiner Salze gesagt worden ist; von welchen Präparaten ich das Natrium, Zincum, Kalium und Hydrargyrum Soziodol verwandt habe.

Wie bekannt, ist die Löslichkeit in Wasser bei diesen vier Salzen sehr verschieden: während das Natrium-Soziodol sich im Wasser sehr leicht löst, ist das Quecksilber-Soziodol fast unlöslich. Dieses letztere löst sich aber in weit stärkerer Concentration in Kochsalzlösung.

In warmem Wasser kann man weit stärkere Concentrationen, als im kalten erhalten; und zwar je wärmer das Wasser ist, desto stärker wird die Concentration; natürlich aber, wenn man solche Lösungen anwenden wollte, sollte man sie in einer gewissen Temperatur halten, damit das Salz aus der gesättigten Lösung nicht crystallisirt. Ferner wäre viel schädlicher als nützlich die Anwendung eines sehr warmen und natürlich ätzenden Collyrium. Die mit kaltem Wasser hergestellten Lösungen sind aber für unseren Zweck ganz hinlänglich und nicht zu ätzend.

In meinen Versuchen habe ich die folgenden Lösungen angewandt:

Natrium Soziodol	3—6 ‰	Lösung,
Zincum	„ 1—5 ‰	„

Als Salben:

Natrium-Kalium Soz. 2,5—5:100 Th.
deutschen weissen Vaseline. —
Hydrarg. Soz. 0,5—2 %.

Als Pulver:

Kalium Soz. pure oder 1:1—1:2 Th.
Talcum ven.
Zincum Soz. 1:10 Th. Talc.

Die ätzende Wirkung aller dieser Verdünnungen ist nicht zu gross und ganz erträglich.

Die Wirkung der Sozodol-Salze ist höchst antiseptisch; und dies unbeschadet der dem (mit Ac. Sozodol combinirten) Metalle eigenen Wirkung. Ausserdem zeichnen sich diese Präparate noch wegen ihrer Unzersetzbarkeit durch Licht, der vollständigen Geruchlosigkeit, des Mangels jeder schädlichen Nebenwirkung, der Schmerzlosigkeit ihrer Anwendung aus. Aus diesen Eigenschaften kann man deutlich sehen, wie vorthellhaft die Verwendung dieser Präparate für die Praxis ist.

Meinerseits bin ich damit sehr zufrieden die Sozodol-Salze bei der Behandlung der Augenkrankheiten angenommen zu haben, da ich sehr gute Resultate damit erzielt. Meinen Versuchen gemäss habe ich immer unmittelbar nach den ersten Applicationen constatiren können: eine Secretionsverminderung, welche gleichzeitig so modificirt wird, dass sie sofort den eitrigen Charakter verliert, um rein catarrhal zu werden; eine schnelle Veränderung der secernirenden oder verschwärten Oberfläche, welche sofort ein normales Aussehen annehmen; einen zuweilen ganz auffallend raschen Reparationsprocess; kurz, die rasche Heilung der Krankheit, oder bei chronischen, hartnäckigen, noch nicht geheilten Fällen, wenigstens eine bedeutende Verbesserung.

Ich will aber nicht damit die Sozodol-Salze über alle anderen Mittel setzen, die wir seit Jahren mit glücklichen Erfolgen anwenden; nur bin ich überzeugt, dass wir in diesen Präparaten gute Mittel für die Behandlung vieler Augenkrankheiten haben, so dass dieselben verdienen mehr bekannt und angewandt zu sein.

Bei der Blepharitis (sei es die Blepharo-adenitis, wie die Bl. ulcerosa) habe ich sehr gute Resultate beim Gebrauch der Sozodol-Salze erzielt. Ich behandelte Kranke mit Blepharitis folgendermaassen: Ich reinigte zuerst den Lidrand, wie gewöhnlich, von den Krusten und Schuppen u. s. w., eröffnete die kleinen Abscesse, wenn vorhanden, riss die erkrankten Augenwimpern weg u. s. w. und nachdem, nach reichlicher Abwaschung mit einer 4—6 % Natr. Soz.-Lösung, oder im Falle von Verschwärungen und Abscessen, mit 3—5 % Zin. Soz.-Lösung, wandte ich eine Salbe aus 0,5—2 % Quecksilber- oder Natriumsozodol an und massirte einige Minuten lang.

Besonders mit der ersten Salbe (aus Hydr. Soz.) habe ich in mehreren Fällen eine auffallend schnelle Heilung gehabt; in allen Fällen war die Dauer der Kur abgekürzt und das Resultat sehr gut.

Eczema palpebrarum behandelte ich ebenfalls mit Salbe aus 0,5—2 % Hydr.- oder 2,5—5 % Natr.-Kalium-Soz.

Alle mit 5—6 % Natr. Soz.-Lösung behandelten Fälle von Hyperhamie der Conjunctiva wurden binnen wenigen Tagen geheilt.

Conjunctivitis acuta war ebenfalls von 6 % Natr. Soz.-Lösung geheilt, welche ich in allen Fällen anwandte, wo geringe Secretion vorhanden war. In Fällen von reichlicher Absonderung ersetzte ich Natr. Soz. durch Zin., und zwar

in 3—5 % Lösungen; diese letztere (5 %) nur selten. Schwere Fälle mit sehr reichlicher Absonderung, Chemosis und Lidödem wurden binnen 6—8 Tagen vollkommen geheilt.

Dieselben guten Erfolge habe ich bei Conjunctivitis chronica erzielt, die ich durch dieselben Mittel behandelte. Gleich nach den ersten Einträufelungen kann man jedenfalls eine starke Verbesserung beobachten: die Absonderung vermindert und verändert sich, die Lockerung der Bindehaut verschwindet allmählich mit der Injection der Gefäße, und zugleich lassen auch die subjectiven Symptome nach; und wenn man bei chronischen Kranken keine vollständige Heilung erzielt (auf dem Lande hat man nicht selten auch mit der Ungeduld des Patienten zu thun, der bald ermüdet und die Kur aufgibt), erreicht man gleichwohl eine bedeutende Erleichterung.

Mehrere Kranke mit epidemischem Catarrh der Conjunctivitis, die ich mit 5 % Zin. Soz.-Lösung und, wenn nöthig, mit Atropin, Holocaïn u. s. w. behandelt, wurden in einer Periode von weniger als 10 Tagen vollkommen geheilt. In einem Falle ferner, wo das erste erkrankte Auge das linke und die Behandlung sofort unternommen war, konnte ich durch einige Einträufelungen am anderen Auge, dessen Conjunctiva bereits anfang sich zu röthen und anormal abzusondern, der Krankheit Einhalt thun.

Conjunctivitis phlyctänulosa habe ich mit guten Erfolgen, ausser den gewöhnlichen hygieinischen Verordnungen, den localen anästhetischen Mitteln u. s. w., durch reichliche Einträufelungen von Natr. Soz., und wenn nöthig, von Zin. Soz. 3—5 % und darnach durch Massage mit Salbe aus 0,5—1 % Quecksilbersoz. behandelt.

Viele Trachomfälle, und zwar in verschiedenen Formen und Perioden der Krankheit, habe ich mit den Sozodol-Salzen behandelt.

Durch meine Versuche habe ich die gute Wirkung dieser Mittel feststellen können: nur könnte man ihnen vorwerfen, sie wirken zu langsam; wo ist aber das Mittel, das bei dem Trachom nicht auf verschiedene Weise wirkt?

Freilich spricht Dr. Bjelilowsky in seinem Bericht „über Anwendung von Sozodol-Präparaten bei der Behandlung von Augenkrankheiten“ (St. Petersburger med. Wochenschrift, 1897. Nr. 5) von Genesung des Trachoms in 3 Wochen.

Dr. Bjelilowsky's Heilmethode scheint mir aber zu kräftig.

Er verfährt folgendermaassen: „Nach Ectropionirung der Lider zerreibt er unter Cocainanästhesie mit dem Nagel des Zeigefingers oder Daumens der rechten Hand (mit der linken fasst er die ectropionirten Lider) alle Körner bis zur Blutung und darnach reibt er Zn. Soz. in Pulverform ein; Patient bekommt nach Hause 3 % Borzinkwasser mit Cocaïn 4 %, da die Schmerzen noch einige Stunden andauern. — Die Häutchen, die sich auf der Schleimhaut der Lider bilden, entfernt er am andern Tage vermittelst reichlicher Augendouche aus warmem Wasser oder reibt sie mit Wattekügelchen ab, fast ohne Blutung. Darauf giebt er den Patienten Tropfen einer 6—7 % Zin. Soz.-Lösung oder 2 % Quecksilbersalz auf 3—4 Tage und auch 2 % Cocaintropfen, wonach er dieselbe Procedur wiederholt und nach 3 Wochen (maximum) ist der Patient genesen. Sind aber die Papillen sehr gross, so schneidet er sie vorerst ab.“ (L. c.)

Nun, die Folgen der wiederholten kräftigen Aetzungen pflegen nicht etwas anderes zu sein, als die für das Auge gefährlichen Narben der Bindehaut; und dies dürfte wohl hier der Fall sein.

Zwar muss ich gestehen, dass ich auch angefangen hatte, einige Trachomfälle mit Dr. Bjelilowsky's Heilmethode zu behandeln; ich verliess sie aber bald, weil die Abreibung mit Zin. Soz. pulv. sehr heftige, mehrere Stunden andauernde Schmerzen erregte, starke Reizung und Chemosis der Conjunctiva nach sich zog und besonders einen ziemlich tiefen Schorf verursachte, welcher den Schaden einer zu raschen narbigen Retraction mich fürchten liess.

Diesen Erwägungen gemäss verfuhr ich in folgender Weise:

Vorher nehme ich eine reichliche Injection mit Sublimat-Lösung 1:4000 vor, und unter Anästhesie vermittelst 1% Holocain Chlorid-Lösung¹ ectropionire ich die Lider und zerreihe mit Wattekügelchen die Conjunctiva und die Trachomkörner bis zur Blutung: nachdem instillire ich 5% Zin. Soz.-Lösung. Alle Tage wiederhole ich diese Procedur.

Wenn es nöthig ist, mache ich statt der Abreibung mit Wattekügelchen Scarification, zuweilen Abkratzen mit dem scharfen Löffel (möglichst selten, um die unregelmässigen Narben zu vermeiden), Zermalmung der Körner mit Knapp's Pincette.

Nach Hause verordne ich den Patienten, ausser Auswaschungen mit Sublimat-Lösung 1:4000, auch Tropfen von 2—3% Zin. Soz.-Lösung.

Bei Kindern, bei denen diese so oft wiederholte Procedur zu energisch sein könnte, wende ich gern die $\frac{1}{3}$ —1% Quecksilbersozojodol-Salbe an. Mit dieser Procedur habe ich bisher drei völlige Genesungen von Trachomfällen, nach einer Behandlung von 40—70 Tagen, erzielt. Bei einem von diesen Kranken habe ich die Genesung im Laufe von 40 Tagen, bei einem anderen von 30 Tagen nach Beendigung der Kur controliren können. Der dritte Kranke ist vor zu wenigen Tagen geheilt, um von einer controlirten Genesung sprechen zu können. Dagegen giebt es Fälle, wobei die Behandlung mit Zin. Soz. sehr langsam (obgleich immer wohlthuend) wirkt.

Sehr gute Resultate habe ich beim Gebrauch derselben Salbe aus Hydr. Soz. bis 2% bei Fällen von Pannus trachomatosus der Hornhaut erzielt.

In der That, in einem Falle von Pannus mit zahlreichen Hornhauttrübungen und unregelmässigem Astigmatismus beider Augen, wo V. O. S. = $\frac{5}{100}$ und V. O. D. = $\frac{9}{100}$ war (in diesem Auge ist noch immer ein Entropion des unteren Lides mit beständiger Reibung der Augenwimpern gegen die untere Hälfte der Hornhaut vorhaut vorhanden; die Patientin hat noch nicht eingewilligt sich der Operation zu unterziehen), war nach 24 Tagen der Behandlung V. O. S. = $\frac{9}{100}$; V. O. D. = $\frac{12}{100}$. Heute ist das Gesicht noch verbessert (V. O. S. = $\frac{1}{12}$; O. D. = $\frac{1}{6}$). In einem anderen Falle war V. O. D. = $\frac{1}{\infty}$. Nach bloss sechs Tagen der Kur (den 14. März) erkennt schon die Patientin mein Gesicht 40 cm entfernt; den 17. März war V. = $\frac{1}{100}$; den 20. März V. = $\frac{1}{50}$; den 27. März V. = $\frac{1}{25}$; den 4. April V. = $\frac{1}{20}$. Und auch in diesem Falle hat man mit zahlreichen Hornhautflecken und einem mässigen Grad von Keratoconus zu thun. Leider hat die Patientin in demselben Monate April wieder eine schwere Keratitis bekommen, welche die weitere Aufhellung der Hornhaut vorläufig unterbrochen hat. Heute ist doch V. = $\frac{1}{20}$, obgleich die Keratitis noch nicht geheilt ist.

Ich wende keine stärker reizende Hydr. Soz.-Salbe als 2% an, weil die Application zu schmerzhaft ist und der Kranke leicht der Forsetzung der Be-

¹ Seit mehr als sechs Monaten wende ich zur localen Anästhesie salzsaure Holocain in 1% Wasserlösung an, wodurch ich vollständig Cocain ersetzt habe. Holocain hat vor dem Cocain mehrere Vortheile.

handlung sich sträuben würde. Für den Gebrauch zu Hause schreibe ich sie gewöhnlich zu $\frac{1}{2}$ —1 % vor.

In diesen Concentrationen ruft die Application der Salbe ein mehr oder weniger empfindliches Brennen hervor (zwar ist es sehr heftig und ziemlich dauerhaft mit der 2 % Salbe); ich habe aber nie Intoleranz beobachtet, wofür keine schweren entzündlichen Symptome vorhanden waren; in diesem Falle habe ich mit günstigem Erfolge eine Salbe aus 2,5—5 % Natrium-Kalium-Soziodol angewandt, bis die erwähnten Symptome verschwunden waren.

Bei der Conjunctivitis follicularis erziele ich gute Resultate mit der folgenden Behandlung: Einträufelungen von 2—6 % Natrium Soz.-Lösung, wenn die Absonderung gering und katarrhal ist; von 1—3 % Zin.-Soz.-Lösung in Fällen mit reichlicher eitriger Absonderung. Ferner Massage mit einer Salbe aus $\frac{1}{2}$ % Quecksilbersoz.

Die Brand-Aetz-Wunden und Wunden der Conjunctiva wurden von mir durch Auswaschung mit einer 5—6 % Natr.-Soz.- oder 2—3 % Zin.-Soz.-Lösung und einer Salbe aus 2,5—5 % Natr.-Kalium-Soz. in Vaseline behandelt. Heilung binnen 5—8 Tagen.

Bei den Krankheiten der Thränenwege habe ich die Soziodol-Salze erprobt und schon nach den ersten Einspritzungen im Thränensack habe ich eine bedeutende Verminderung und Veränderung der Absonderung constatiren können.

Ich verwende bei der Dacryocystitis chronica eine 1—2 % Zin. Soz.-Lösung, zu Injectionen im Thränensack, entweder durch ein mit Weber's Messer gespaltenes Thränenkanälchen oder unmittelbar im Sack nach Schnitt desselben.

Als modificirendes Mittel der Absonderung der Thränensackschleimhaut bei schweren Fällen von Thränensackgeschwulst (wo ich zur Cauterisation Zuflucht nehmen sollte) verwandte ich, ausser 5 % Zin. Soz., auch eine 1—2 % Hydr. Soz.-Lösung.

Als austrocknendes und vernarbendes Mittel muss ich das Kalium-Soz. in Pulverform sehr empfehlen, wodurch ich übrigens Jodoform, unbedingt, auch als Streupulver über Nahtlinien, zu meiner Zufriedenheit wegen des günstigen Erfolges und zu grosser Freude der Patienten wegen der Geruchlosigkeit des Präparates, ersetzt habe.

Unter den Hornhautkrankheiten habe ich die Soziodol-Salze in mehreren Fällen von Hornhautentzündungen, Geschwüren, Wunden u. s. w. erprobt. Vom Pannus habe ich schon gesprochen.

Die Epithelsabschabungen behandle ich mittelst reichlicher Einträufelungen von 6 % Natr. Soz.-Lösung und einer 2,5 % Salbe desselben Salzes oder Kal. Soz.

Die Behandlung von Wunden der Hornhaut erfolgt folgendermassen: Nach Anästhesie, Auswaschung mit einer 6 % Natr. Soz.- (wenn nöthig, 3 bis 5 % Zin.-Soz.-Lösung); Atropin, Eserin u. s. w.; hiernach Massage mit einer Salbe aus 5 % Kalium Soz., oder auch mit diesem Salze in Pulverform. In der Regressivperiode Salbe aus $\frac{1}{2}$ % Quecksilbersoziodol. Mit dieser Procedur habe ich immer eine schnelle Heilung und eine möglichst helle Narbe erzielt.

Bei den Hornhautgeschwüren wende ich Natr.-Zin.-Soz.-Lösungen zum Auswaschen, Holocalin, Atropin u. s. w., eine Salbe aus 2,5—5 % Natrium-Kalium-Soz. und bei atonischen Formen aus $\frac{1}{3}$ —1 % Hydr. Soz. an. Kleine nicht zu tiefe Geschwüre waren mit dieser Behandlung binnen 3—4 Tagen

vollkommen geheilt. Kalium-Soz. wird bei dieser Krankheit auch von Goldzieher angewandt und sehr empfohlen. Er lässt die folgende Salbe herstellen:

Kalium Soz. 0,25—0,50

Atrop. Sulf. 0,05

Vaselin. amer. alb. 10,0.

S.: Salbe — 3mal täglich.

(S. Centralbl. für Augenheilk. 1894. März: „Zur Therapie der Hornhautentzündungen.“)

Sehr gute Resultate hat mir Kal.-Soz. auch in Fällen von Hornhautabscessen gegeben; und hier besonders zeigt es sich dem Jodoform weit überlegen, da wir wissen, dass Jodoform in Hornhautabscessen nicht gut zu ertragen sei.

Bei der Keratitis phlyctenulosa habe ich die folgende locale Behandlung vorgenommen: Auswaschen mit Sublimat-Lösung 1:4000; Holocain, Atropin und die $\frac{1}{2}$ —1 % Salbe aus Quecksilber-Sozodol. Wenn begleitender Catarrh der Conjunctiva oder Lidschwellung vorhanden, nehme ich auch Einträufelungen von 3—5 % Zin.-Soz.-Lösung vor.

Auch begleitende Gesichts- und Nasenlöcher-Ekzeme habe ich mit günstigem Erfolge vermittelst der Salbe aus 2 % Hydr. Soz. oder 5 % Kal. Soz.; Rhinitiden entweder mit derselben vermittelst Wattebauschs in die Nase gebrachten Salben (auch mit einer 10 % Salbe aus Zin.-Soz.) oder mit Einblasungen von Zin.-Soz. 1:10 Th. Talc. — Kal. Soz. 1:1 bis 1:2 Th. Talc. ven. behandelt.

Bei der Behandlung der Hornhautflecken habe ich die gelbe Präcipitatsalbe durch die aus 0,5—1 % Hydr. Soz. ersetzt.

Beide besitzen eine ungefähr identische, auffallende Wirkung bei nicht zu sehr alten Flecken, die letztere aber eine schnellere und ich möchte gern sagen eine stärkere.

Zu einem Schlusse aus dem Gesagten kommend, scheint es mir, dass die Sozodol-Präparate eine grössere Verbreitung und eine weitere Anwendung bei der Behandlung der Augenerkrankungen verdienen; deshalb würde ich sehr zufrieden sein, wenn dieser kurze Bericht zu weiteren Mittheilungen anregte.

Gesellschaftsberichte.

1) Bericht über die 26. Versammlung der Ophthalmologischen Gesellschaft. Heidelberg 1897.

I. Sitzung am 5. August 1897, Vormittags 9 Uhr.

Begrüßungsrede durch Hess.

Verkündigung des Graefe-Preises an Th. Axenfeld (Rostock) und E. v. Hippel (Heidelberg).

Vorsitzender: Haab (Zürich).

1. Zur Pathogenese der Stauungspapille, von E. Krückmann (Leipzig).

Die doppelte anatomische Verbindung der Gehirnflüssigkeit mit dem peripheren Sehnervenende, die gegeben ist einmal in der directen Fortsetzung der Dura in die Sehnervenscheiden, zweitens in der Communication, die zwischen dem adventitiellen Saftcanalsystem der die Opticusscheiden durchbohrenden Centralgefässe und den Lymphräumen des Gehirns besteht, machen es verständ-

lich, dass bei intracraniellen Processen, bei denen Entzündungstoffe in der Gehirnflüssigkeit circuliren, die Papille in Mitleidenschaft gezogen werden kann. Diese Entzündungstoffe werden nach des Votr. Ansicht durch die Zellen des menschlichen Organismus selbst gebildet. Er nennt sie daher somatogen oder autogen. Bei autonomen Tumoren ist das Zustandekommen der Papillitis wahrscheinlich nur auf die directen Wirkungen der regressiven Zellmetamorphosen zurückzuführen. Bei Tuberculose und Syphilis kommen 2 Entzündungsarten in Betracht: eine primäre, durch den specifischen Erreger direct bedingten und eine secundäre, die erst im Anschluss an Zellzerfall sich bemerkbar macht. Eine Aenderung der Wirkung dieser beiden Krankheitsstoffe ist mitunter durch klinische Beobachtung möglich, da die „somatogenen“ Entzündungstoffe nur wenig zerstörende Eigenschaften haben. Bei Parasiten sind die Stoffwechselproducte des lebenden Thieres selbst zu beschuldigen.

Von Bedeutung für die Grösse der Functionsprüfung ist die Art des Exsudates. Das flüssige ist harmloser als das gerinnende.

Der vermehrte Hirndruck begünstigt das Zustandekommen der Stauungspapille, da die Stoffe gleichsam in die Papille hineingepresst werden. Allein aber kann er nie eine Papillitis bedingen.

Zum Schluss giebt Votr. noch eine Deutung der verschiedenen Arten von Papillarschwellung, die nicht auf intracraniale Prozesse zurückgeführt werden können.

In der Discussion erklärt sich Leber mit des Votr. Ansichten einverstanden. Er macht den Vorschlag, den Namen Stauungspapille¹ fallen zu lassen und dafür „Schwellungspapille“ oder „Papillarschwellung“ zu setzen.

2. Accommodative Ortsbestimmungen der Linse, von L. Heine (Marburg).

In Fortsetzung der Arbeiten von Hess demonstrirt Votr. eine Versuchsanordnung, die es ermöglicht, subjectiv und objectiv accommodative Linsenverschiebungen im Auge zu beobachten.

Bei maximaler Erschlaffung der Zonula fällt die Linse ihrer Schwere folgend in den Zonularaum und ihr Knotenpunkt wird nach unten verlegt. Ein im Nahpunkt aufgestellter feiner Coconfaden muss damit bei der Fixation eine Scheinverschiebung gegen entfernt stehende Objecte machen, mit denen er sich vorher deckte. Votr. kommt zu dem Resultat, dass nach accommodat. Spontanentspannung der Zonula die Linse von der Mittellage aus nach jeder Richtung $\frac{1}{3}$ mm Spielraum hat, bei Eserinaccommodation 1 mm.

Zum objectiven Nachweis benutzt Votr. die bei Accommodation messbaren Verschiebungen des hinteren Linsenreflexbildes gegen das Cornealbildchen. Diese gehen bei verschiedenen Kopfhaltungen stets der Schwere nach vor sich, was durch Muskelzug nicht zu erklären ist, wohl aber eine Erschlaffung der Zonula beweist.

3. Mikroskopische Fixirung des Accommodationsactes, von L. Heine (Marburg).

Votr. gelang es, am Taubenaugen den Accommodationsact mikroskopisch zu fixiren. Während die Muskelfasern im durch Curare gelähmten Auge der Scleralwand parallel laufen, bilden sie in dem durch Nicotin in Accommodation versetzten mit der Sclera einen nach vorn offenen Winkel, sind breiter und ohne Querstreifung. Er vergleicht den Aufbau des Ciliarmuskels mit einer Irisblende, deren Segmente eine Kuppel bilden. Die Präparate sollen beweisen,

¹ Aber er ist einer der wenigen, die in den fremden Literaturen Bürgerrecht erlangt haben. H.

dass bei der Contractur des Ciliarmuskels die Ora serata nach vorn gezogen werden und die Zonula erschlafft.

4. Ueber das Auge des Neugeborenen, von E. von Hippel (Heidelberg).

Votr. bespricht zunächst die cadaverösen Erscheinungen und den Einfluss der üblichen Härtungsmittel Müller'sche Flüssigkeit und Formol auf das Auge. Die von Lange beschriebene Netzhautfalte hält er für ein Kunstproduct. Die Dicke der Hornhaut ist grossen Schwankungen unterworfen. Die vordere Kammer ist tiefer, als gewöhnlich angenommen wird. An ganz frischem Material stellte er die Linsenform fest. Durchaus keine Annäherung an Kugelgestalt. Die Hinterfläche ist wesentlich gekrümmter als die vordere. In 2 Fällen betrug die Dicke 3,76 mm. Entgegen der Ansicht Schön's zeigen seine Präparate deutlich eine Ora serata sowohl des Pigmentepithels, als der Retina, ebenso eine ausgeprägte physiologische Excavation des Sehnerven. Die Fovea ist nicht so scharf begrenzt wie beim Erwachsenen, an ihrem Grunde finden sich sämtliche Netzhautschichten ausser den Nervenfasern. Die Zapfen sind noch kümmerlich entwickelt.

Die erste Markscheidenbildung am Opticus fand Votr. erst beim 4 Wochen alten Kinde. Die Häufigkeit der Blutungen im Neugeborenenauge konnte er bestätigen. Sie mögen häufig die Grundlage für congenitale Amblyopie und centr. Colobom abgeben.

An der Discussion theilnehmen sich Hess, Weiss, Fränkel, Sattler, Axenfeld, Krückmann und Bernheimer.

5. Ueber einige seltene Glaucomfälle und über die Wirkung der Accommodation beim primären Glaucom, von C. Hess (Marburg).

Votr. demonstriert 2 Glaucompräparate. Der erste entstammt einem Falle, in dem das Glaucom durch Luxation der Linse in der vorderen Kammer hervorgerufen war. Die Iris findet sich der hinteren Linsenfläche und in der Peripherie der hinteren Hornhautfläche dicht angepasst. Die Verlegung des Fontana'schen Raumes scheint hier nicht die Ursache, sondern die Folge der Drucksteigerung zu sein. Im 2. Fall trat das Glaucom bei einem hämophilen Knaben nach geringfügiger Hornhautverletzung auf. Es fand sich im enucleirten Bulbus starke Blutung in der vorderen und hinteren Kammer, sowie in dem circumlentalen Raum. Die Iris liegt in ziemlicher Ausdehnung der hinteren Hornhautfläche an. Die Deutung der Entstehung dieser Anlagerung stösst auf Schwierigkeiten.

Votr. geht dann auf die Frage ein nach der Bedeutung der Accommodation auf die Entstehung des primären Glaucoms. Er beleuchtet die Darlegungen und Theorien von Walker, Schön, Snellen über die schädliche Wirkung der Accommodation bei Glaucom, und kommt zu der entgegengesetzten Auffassung, dass die Accommodation, die dieselben Veränderungen wie das Eserin hervorruft, bei beginnendem Glaucom nur günstig wirken kann.

In der Discussion erwähnt Sattler einen Fall von prodromalem Glaucom, in dem durch Lesen die Anfälle coupirt wurden.¹

6. Ueber die elastischen Fasern in der Lamina cribrosa und im Sehnerven, von H. Sattler (Leipzig).

An Quer- und Längsschnitten legt Votr. die Anordnung der elastischen Fasern in der Lamina cribrosa, dem Sehnerv und seinen Scheiden klar. Im Bau der Lamina cribrosa bilden sie einen dominirenden Bestandtheil. In cir-

¹ Habe ich auch beobachtet. H.

culärem Laufe umkreisen sie das Sehnervenloch und treten in radiärer Richtung in die Balken der Lamina cribr. ein. Nach Durchflechtung daselbst gehen sie in die Axe des Sehnerven in eine die Centralgefässe umschliessende Scheide über. Vom hinteren Ende der Lamina cribr. treten sie im Opticus-Stamm bedeutend an Zahl zurück und erscheinen im Schnitt in den verschiedensten Richtungen getroffen.

7. Ueber die bandförmige Hornhauttrübung; von Th. Leber (Heidelberg).

Klinisch unterscheidet man eine primäre und eine secundäre Form. Die erstere, die senile Form, ist allgemein von practischem Interesse. Häufig ist die Complication mit Glaucom. Die secundäre tritt mit Vorliebe bei chronischer Uveitis auf. Aus den histologischen Untersuchungen des Votr. von zahlreichen Fällen geht hervor, dass es sich bei beiden Formen im Wesentlichen um eine Einlagerung von Kalksalzen in die Bowmann'sche Membran handelt, die später auf das benachbarte Hornhautparenchym und selbst das Epithel übergreift. Die trüben Auflagerungen sind Auswüchse der Bowmann'schen Membran, die sich gleichzeitig mit der Kalkereinlagerung verdickt hat, und stellen korallenartige Bildungen von complicirter geschichteter Zusammensetzung dar. Auch an der Hinterfläche zeigen sie sich als kleine Vorragungen; sie sind analog den Drusen der übrigen hyalinen Membranen. Vermuthlich entstehen die Excrescenzen unter dem Epithel, das später abgestossen wird. Neben dieser Gewebsneubildung kommt es zu einem eigenthümlichen Zerstörungsvorgang, die einhergeht mit Proliferation am Bindegewebe in der Umgebung, das Trümmer der verkalkten Bowmann'schen Membran einschliesst. Traumatische Einflüsse mögen dabei fördernd wirken. Ausser diesen finden sich im sclerosirten Bindegewebe noch zweierlei andere Gebilde, verkalkte Platten und kolloide Klumpen, deren Herkunft nicht sicher gestellt ist. Die Quelle der Kalkablagerung liegt in der Ernährungslosigkeit, die eine grössere Menge gelöster Kalkverbindungen enthält. Im Bereich der Lidspalte kommt es in Folge der Verdunstung zu einer erhöhten Concentration, worin die Möglichkeit einer Ausscheidung von Kalk an dieser Stelle gegeben ist. Als primären Vorgang sieht Votr. die Kalkablagerung an, als directe oder indirecte Folge davon die Neubildung sclerosirender Bindegewebe vor und hinter der Bowmann'schen Membran.

An der Discussion betheiligen sich Sattler und Vossius. Letzterer hält es für möglich, dass die Kalkablagerung nicht immer das primäre ist.

8. Sarcom der Iris, von W. Mayweg (Hagen).

Votr. berichtet über einen Fall von Irissarcom bei einem 33jährigen Manne, das sich aus einer schon vor Jahren beobachteten stecknadelkopfgrossen, gelbbraunen Erhöhung entwickelt hatte. Die radicale Operation bestand in Iridectomie.

Ein Recidiv war nicht aufgetreten.

In histologischer Beziehung handelt es sich um ein zellenreiches, stark pigmentirtes Spindelzellensarcom, das seine Entwicklung von der obersten sog. vorderen Grenzschrift genommen hatte.

In der Discussion empfiehlt Krückmann bei Irissarcom die rechtzeitige völlige Entfernung des Auges. Haab gelang es, nach doppelter Iridectomie ein Irissarcom radical zu entfernen.

II. Wissenschaftliche Sitzung.

Freitag, den 6. August, Vormittags 9 $\frac{1}{4}$ Uhr.

Vorsitzender: Hess jun.

9. Zur Lehre von den Augenmuskellähmungen. Eine experimentelle, vergleichend anatomische und klinische Studie. Mit Demonstrationen, von L. Bach (Würzburg).

Vortr. ging bei seinen Versuchen, die er zur Feststellung der Localisation im Augenmuskelnkerngebiet an Kaninchen, Katzen und 1 Affen anstellte, in der Weise vor, dass er zunächst Augenmuskeln durchschnitt resp. exstirpierte, Iris und Ciliarkörper vollständig entfernte, den ganzen Bulbus oder die Orbita excenterierte, dann einige Zeit danach die Thiere tödtete und das Augenmuskelnkerngebiet oder das Ganglion ciliare in Schnittserien zerlegte. Schon nach wenigen Tagen sind an den Nerven der durchschnittenen Muskeln zugehörigen Ganglienzellen Veränderungen zu erkennen. Vortr. kam zu folgenden Resultaten:

Es findet eine partielle Kreuzung des Oculomotorius und Trochlearis statt und zwar liegen die gekreuzten Fasern im Oculomotoriuskern hauptsächlich distal.

Die Fasern des Abducens verlaufen ungekreuzt. Nach Entfernen des Corp. ciliare und der Iris treten im Oculomotoriuskern keine Veränderungen auf, wohl aber im Ganglion ciliare, womit bewiesen wird, dass die zum M. sphincter pupillae und M. ciliaris gehörigen Nervenfasern allein in Ganglion ciliare ihren Ursprung haben. Hier werden auf sie Erregungen vom Oculomotorius übergeleitet.

Ein Ursprung des Augen-Facialis im Oculomotoriuskern konnte nicht nachgewiesen werden, ebenso wenig Ganglienzellen, die zum M. levator palpebr. sup. und M. retractor bulbi gehören. Im Grossen und Ganzen erhält es, dass functionell zusammengehörige Muskeln nahe bei einander liegenden Zellen im Kerngebiet entsprechen. Weiterhin untersuchte Vortr. das normale Augenmuskelnkerngebiet des Menschen, Affen, Kaninchens und der Katze mit der Weigert'schen und Golgi'schen Methode. Sie führten zu dem Ergebniss, dass im Oculomotoriuskern eine partielle Kreuzung besteht, indem die gekreuzten Fasern zu dem distalen Abschnitt des Kerngebietes gehören. Eine scharfe Trennung und Gliederung der einzelnen Ganglienhaufen, auf deren Vorhandensein die Lehre von den Kernlähmungen basirt, konnte nicht festgestellt werden. Eine isolirte Läsion eines Astes wäre dagegen möglich zwischen dem Austritt aus dem Kern und der Austrittsstelle des N. oculomot. an der Hirnbasis, da sie hier eine Strecke weit von einander getrennt verlaufen. Es ist daher kaum angänglich, falls eine periphere Ursache sich ausschliessen lässt, isolirte Lähmungen schlechthin als Kernlähmungen zu bezeichnen und ausgedehnte als basale Lähmung.

10. Experimentelle Studien zur Kenntniss der Innervation der inneren und äusseren vom Oculomotorius versorgten Muskeln des Auges, von St. Bernheimer (Wien).

Vortr. experimentirte an 12 Affen und suchte festzustellen, welche Theile des Oculomotoriuskernes den einzelnen vom Oculomotorius innervirten Muskeln entsprechen. Letztere wurden sammt dem in sie eintretenden Nervenast exstirpirt, einige Tage danach das Thier getödtet und das Oculomotorius-Centrum in Schnittserien zerlegt und nach Nissl behandelt. Die Centra für die M. recti sup. inf. int. und obliqu. inf. befinden sich nur in den Seitenhauptkernen und den zugehörigen Lateralzellen und zwar sowohl im gekreuzten als auch im

gleichseitigen Seitenhauptkern. Die vordersten Antheile derselben gehören zum Levator. Die Nebenkern dagegen, der paarige kleinzellige und der unpaarige grosszellige sind als wahre Oculomotoriuskerne und ganz speciell als Centren der vom Oculomotorius versorgten Binnenmuskeln des Auges aufzufassen. Der kleinzellige Mediantkern der rechten Seite gehört dem rechten Auge, der grosszellige unpaarige versorgt beide Augen. — Auch für jeden einzelnen Muskel stellt Votr. die Grenzen fest. Anatomisch gehen die Zellhaufen in einander über. Die um die Mittellinie gruppirten Centren für die Binnenmuskeln sind entsprechend der häufig isolirten Lähmung dieser von den sie umgebenden Centren der übrigen Augenmuskeln getrennt; nur mit dem Gebiet des Rect. int. treten sie in Fühlung, womit das Zusammenwirken von Convergenz, Accommodation und Pupillenspiel erklärlich wird. Auch von den übrigen Muskeln grenzen die gleichsinnig wirkenden aneinander.

11. Ueber monoculäre Diplopie ohne physikalische Grundlage, von A. Bielschowsky (Leipzig).

Die monoculäre Diplopie war nach der Enucleation des schwer verletzten besseren rechten Auges aufgetreten. Das linke, das angeborene Amblyopie zeigte, hatte bisher nach einwärts geschielt. Mehrfache Versuche liessen eine physikalische Grundlage für die Diplopie als ausgeschlossen erscheinen. Sie beruhte darauf, dass eine einfache Netzhauterregung gleichzeitig an 2 Stellen im Raume localisirt wird. Des Votr. Erklärung für dieses Phänomen fusst auf Hering's Identitätslehre. Er geht dabei von dem früheren Strabismusconvergenz aus.

Im Interesse des Einfachsehens hatte sich im Laufe der Jahre eine neue Correspondenz der Raumwerthe und damit zugleich der Sehrichtungen gebildet. Eine anatomisch minderwerthige Netzhautstelle hatte die Function der Macula übernommen und stellte ein Pseudocentrum dar. Nach der Enucleation nun kam die Doppelwerthigkeit der Netzhaut durch rasch wechselnde und gleichzeitige Localisation nach verschiedenen Richtungen zum Ausdruck. Beim Fixiren eines Gegenstandes wird ihm zunächst das Pseudocentrum gegenüber gestellt, jedoch gemäss der bisherigen Localisation derselbe in die Hauptsehrichtung verlegt. Da ebendahin auch ein zweiter Gegenstand, der auf der Macula sich abbildet, projicirt wird, so muss das auf das Pseudocentrum fallende Bild zugleich dahin im Raume localisirt werden, wo es nach dem angeborenen Raumwerthe hingehört. Dem einen Auge kommen somit gleichsam 2 Sehfelder zu, deren eines das neuerworbene gegen das andere so verschoben ist, dass es dem fehlenden rechten identisch ist.

12. Ueber das Verhalten des Gesichtsfeldes bei Schielenden, von L. Weiss (Heidelberg).

Votr. fand bei Schielenden relativ häufig Gesichtsfeldanomalien. Ueber-sichtliche Zahlen zeigen die Arten derselben und die Refraktionsverhältnisse bei den verschiedenen Formen des Strabismus. Seine Befunde sprechen nicht zu Gunsten der Lehre von der Amblyopia durch Nichtgebrauch, da sonst zu erwarten wäre, dass die Netzhautstellen, die durch die ständige Ablenkung des Auges am wenigsten zum Sehaft verwendet werden, eine besonders abgestumpfte Empfindlichkeit oder Gesichtsfeldeinschränkung zeigen, was nicht der Fall ist. Bei der Aufnahme des summarischen Gesichtsfeldes durch Vorsetzen von farbigen Gläsern zeigt er sich, dass auch bei starker Herabsetzung der centralen Sehschärfe des Schielauges auf seiner Seite die Gesichtseindrücke des Schielauges dominirten.

13. Opération du Ptois par autoplastie ou greffe musculaire, par Darier (Paris).

Votr. schlägt zur Operation der kompletten Ptois folgendes Verfahren vor: Nach vorsichtigem Herausschneiden eines 3 mm breiten ovalen Hautlappens aus der Haut des Oberlides parallel dem Lidrand, werden 2 Faserbündel des M. Orbicularis losgelöst, so zwar, dass sie an ihrer Basis noch fest haften. Es folgt ein Hautschnitt über dem Arcus supercilli und eine Unterminierung der Haut des Oberlides, unter der die Fasern des M. orbicul. hervorgezogen werden, um dann mit den Wundrändern über den Augenbrauen vernäht zu werden. Zum Schluss werden die Orbicularisfasern an der Basis abgelöst und mit dem Tarsalknorpel und dem unteren Rand der Lidhautwunde vereinigt. Somit wird ein neuer Levator geschaffen.

An der Discussion betheiligen sich Hering, Schirmer, Wolff, Hess Bahr und Schoenemann.

14. Ueber die anatomische Grundlage des Ringscotoms nebst Beiträgen zur Kenntniss syphilitischer Veränderungen am Auge, von K. Baas (Freiburg i./Br.).

Votr. fand bei der anatomischen Untersuchung eines Auges mit spezifischer Chorio-retinitis, bei der intra vitam ein Ringscotom beobachtet war, in der intermediären Zone der Netzhaut zwischen Papille und Peripherie einen breiten Gürtel, innerhalb welchen die Elemente der äusseren Schicht vollständig degeneriert waren. Die inneren erscheinen unversehrt. Daneben bestand ausgedehnte Chorioiditis.

Weiterhin berichtet Votr. über die Befunde bei der anatomischen Untersuchung von 5 andern Bulbi mit luetischen Veränderungen. In der Chorioidea war die Alteration der Gefässe, besonders der Arterien am meisten charakteristisch, im Gewebe derselben fanden sich frische Infiltrationen und ältere Wucherungsvorgänge, in der Retina demgegenüber ausser der Degeneration der äusseren Schichten geringfügige Verwucherungen, im Sehnerv entzündliche Infiltration seiner Septen. Votr. kommt zu der Auffassung, dass die Chorioidea bei der luetischen Chorioretinitis stets primär erkrankt, und zwar meist zuerst in der blutreichen intermediären Zone.

Discussion: Leber meint, dass in manchen Fällen von Ringescotom der Sitz der Affection in den Sehnerv zu verlegen ist. Es betheiligen sich noch an der Discussion Vossius, Weiss, Wagenmann und Sattler.

15. Ueber den intermittirenden Exophthalmus, von A. Vossius (Giessen).

Im Anschluss an 2 eigene Beobachtungen sammelt Votr. noch 18 in der Literatur beschriebene Fälle von intermittirendem Exophthalmus. Die stets einseitige Affection entwickelt sich meist im jugendlichen Alter. Der Exophthalmus wird hervorgerufen durch Bücken, forcirte Expirationen und dergl., auch durch Compression der V. jugularis. In einzelnen Fällen sind gleichzeitig varicöse Affectionen der Unterschenkelvenen beobachtet, in anderen varicöse Tumoren in Gesichts- und Kopfhaut.

Als Ursache für den Exophthalmus ist eine varicöse Erweiterung in den Orbitalvenen anzusehen, wenn auch noch kein sicherer anatomischer Nachweis geführt ist. In 11 Fällen bestand unter gewöhnlichen Verhältnissen Exophthalmus.

In der Discussion berichten Neustätter, Axenfeld und Weiss über ähnliche Beobachtungen.

III. Wissenschaftliche Sitzung.

Sonnabend, den 7. August, Vormittags 9 Uhr.

Vorsitzender: A. Gullstrand (Upsala).

16. Ueber die Function der sogenannten „parareticulären“ oder amakrinen Zellen in der Retina, von O. Schirmer (Greifswald).

Die geringe Uebereinstimmung von Sehstörung und Pupillarstörung bei Netzhaut- und Sehnervenleiden machen es wahrscheinlich, dass die Leitung zum Pupillen- und zum Sehcentrum sich getrennter Bahnen bedienen. Alle Erkrankungen der äusseren Netzhautschichten lassen die Pupillenfasern intact, solche der ganzen Netzhaut aber oder der inneren Schichten erzeugen gleichmässige Sehstörung und Pupillarstörung. Dieses ist nur verständlich, wenn man den Beginn des Reflexbogens für das Pupillarspiel, das keine untergeordnete Function der damit betrauten Bahnen vorstellt, in die inneren Schichten verlegt. Hier aber liegen die sog. „parareticulären“ oder „amakrinen“ Zellen, denen jede anatomisch nachweisbare Verbindung mit den Stäbchen und Zapfen fehlt. Die Hypothese, diese als die Anfangsglieder des Pupillarreflexbogens anzusehen, ist somit berechtigt.

17. Zur Kenntniss der Circulationsstörungen in den Netzhautgefässen, von A. Wagenmann (Jena).

Votr. hebt den bisher nicht genügend beachteten Einfluss von localen Gefässerkrankungen, besonders arteriosclerotischer Natur auf das Zustandekommen von Circulationsstörungen in der Netzhaut hervor und berichtet über 2 diesbezügliche anatomisch untersuchte Fälle. In dem ersten, der unter dem Bilde der Retinitis haemorrh. verlief, sieht er beträchtlichen endarteriitischen Veränderungen als das primäre an und die Thrombose der kleinen Arterien und Venen, die sich bis in die Centralvene fortsetzte, als das secundäre. In dem zweiten Fall, bei dem es sich um einseitige transitorische Erblindungen mit endlichem Ausgang in bleibende handelte, hält er die Circulationsstörung für die Folge localen Gefässkrampfes mit Ausgang in arterielle Thrombose. Der den Spasmus auslösende Reiz ist wiederum in den arteriosclerotischen Randverwucherungen gegeben.

Votr. glaubt, dass sich unter den als Embolie aufgefassten sicherlich viele Fälle finden, die zu den durch Arteriosclerose hervorgerufenen Thrombose gehören.

In der Discussion bekunden Haab, Gradle und Leber gleiche Ansichten wie der Votr.

18. Ueber Chorioretinitis sympathica, von O. Haab (Zürich).

Die erste Beschreibung eines Falles von disseminirter Herderkrankung bei sympathischer Augenentzündung gab Hirschberg, eine weitere Mittheilung folgte von Caspar. Votr. beobachtete 4 Fälle derart.

Aus diesen 6 Fällen ergibt sich, dass die Herderkrankung sich in dreierlei Form äussern kann. 1. als disseminirte, runde, kleine Fleckchen. Sie sind die constanteste Begleiterscheinung der sympathischen Ophthalmie; 2. als verwaschene gelblich röthliche Streifen; 3. als eigenthümliche Sprengelung in der Maculagegend. Die sympathische Erkrankung trat in den 6 Fällen 1—3 Monate nach der Verletzung auf, 1—5 Monate nach Ausbruch derselben wurden die Fleckchen beobachtet, die Maculaerkrankung erheblich später. Die anatomische

Untersuchung führte bisher zu keinem befriedigenden Resultat. Die Prognose wird durch die disseminirte Herdbildung nicht verschlechtert.

Das Krankheitsbild spricht für das Vorhandensein von organisirten Entzündungserregern, deren Aussaat im 2. Auge in der Chorioidea die disseminirten Herde producirt.

19. Eine besondere Art von Scheintumor, von O. Haab (Zürich).

Votr. beobachtete 3 Fälle von Scheintumor des Bulbusinnern, die durch Einstülpung der Bulbuswand von aussen bedingt war. Die Einstülpung geschah durch den Druck an Geschwülsten des Oberkiefers, die in die Orbita einge- drungen waren. Im ersten Falle konnte die Diagnose erst bei der Autopsie des Bulbus, der freilich so wie so hätte geopfert werden müssen, gestellt werden, die beiden anderen Fälle wurden ophthalmoskopisch richtig erkannt.

In der folgenden Discussion über die beiden letzten Vorträge sprechen Eversbusch, Hippel jun., Leber, Schimmer, Axenfeld, Wagenmann.

20. Ueber die Erhöhung des intracraniellen und intraoculareren Druckes, von B. Stölting (Hannover).

Stölting hebt die Analogie hervor, welche zwischen Gehirn und Auge bezüglich ihrer Druckverhältnisse besteht. Er beschuldigt für die Drucksteigerung im Auge eine Entzündung der Uvea. Die Gefässe erkranken, damit ändert die Lymphe ihre chemische Beschaffenheit, und alterirt ihre Bahnen, die unwegsam werden. Die Gefässe erschlaffen allmählich und der Druck in ihnen überträgt sich auf Lymphe und Lymphgefässe, so dass jede Circulation stocken muss. Es hält es daher für die vornehmste therapeutische Aufgabe, beim Glaucom die Circulation im Auge zu erhalten.

21. Was wissen wir über die Entstehung der phlyctaenulären (sog. scrophulären, ekzematösen) Augenentzündungen? von Th. Axenfeld (Rostock).

Beim Zustandekommen der phlyctaenulären Keratoconjunctivitis sind innere und äussere Schädlichkeiten von Einfluss. Als erstere kommt in erster Linie Scrophulose in Betracht, die Votr. in einer Statistik von 200 Fällen in 90⁰/₁₀ nachweisen konnte. Ihr directer Einfluss ist noch nicht genau zu bestimmen. Als die Erkrankung auslösende äusseren Reize sind zu nennen acute und chronische Gesichtsekzeme, catarrhalische Entzündungen etc., ferner auch directe und indirecte Reizungen eitererregender Bakterien, indirecte, wie bei den eitrigen Entzündungen des Lidrandes, directe beim impetiginösen Ekzem, wo es zum Uebergang zahlreicher Eitererregers in den Conjunctivalsack kommt. Eine allgemeine Ursache aber, wie Burchard, Bach u. A. behaupten, stellen die Staphylokokken nicht dar. Des Votr. bacteriologische Untersuchungen, bei denen er Verunreinigung der Conjunctiva streng vermied, zeigten die Staphylokokken als inconstanten Befund und nur vereinzelt.

An einen specifischen Erreger glaubt Votr. nicht, vielmehr ist er der Ansicht, dass die Reize sehr verschiedener Art sein können und oft sehr gering sind. Ob rein endogen eine Keratoconj. entstehen kann, ist zweifelhaft. — Die Bezeichnung Conj. ekzematosa verträgt sich nicht mit der dermatologischen Auffassung vom Ekzem.

Discussion: Leber's Impfversuche auf intacter Bindehaut blinder Augen mit Mikroorganismen, die er aus dem Material von Augen mit Keratoconj. phlyct. gezüchtet hatte, beweisen, dass diese nicht schlechthin als Erzeuger der Krankheit gelten können.

Sattler und Haab plädiren für die Benennung Conj. eczematosa, während Leber den Vorschlag macht, die alte Bezeichnung noch beizubehalten, da sie in Bezug auf die Aetiologie nicht bindet.

22. Hydrophthalmus congenitus, von E. v. Hippel (Heidelberg).

Votr. berichtet über den anatomischen Befund eines Falles von Hydrophthalmus congenitus. Beiderseits fand sich an der Hinterfläche der Hornhaut ein grosses Ulcus, ferner Veränderungen an Iris, Corp. ciliare und dem Schlemm'schen Plexus. Der Hydrophthalmus ist nach des Votr. Ansicht ein Product einer durch endogene Infection hervorgerufene intrauterine Entzündung des vorderen Bulbusabschnittes mit vornehmlicher Localisation der Erreger auf der Hinterfläche der Cornea, wo sie ein eitriges Geschwür veranlassten; dieses führte secundär zu Iritis, Cyclitis und Drucksteigerung. Substanzverluste der Descemet und glashäutige Neubildungen, unter denen jene heilen, fand Votr. noch in andern theils selbst beobachteten, theils der Literatur entnommenen Fällen.

In der Discussion sprachen Stölting und Wagenmann.

23. Ueber operative Behandlung der Ectopia lentis congenita, von H. Sattler (Leipzig).

Votr. operirte mit gutem Erfolge 4 Individuen wegen angeborener Linsenverschiebungen. Eine Frau und 3 Kinder. Sie gehörten 2 Familien an. Bei der Frau machte Votr. die einfache Iridectomy, da hier günstige optische Bedingungen vorlagen; bei den Kindern wurde die Discission gemacht. Sie musste mehrere Male wiederholt werden, da wegen des Ausweichens der Linse bei dem Einschnneiden mit der Nadel eine ausgiebige Kapseleröffnung nicht erreicht werden konnte. In einem Fall gelang es, durch Scleronyxis die Linse zu zerstückeln.

Discussion: Everbusch berichtet über seine Erfahrungen bei der Operation der Ectopia lentis.

24. Ueber die Combination von intraocularen Geschwülsten mit Phthisis bulbi, von Th. Leber (Heidelberg).

Es ist oft schwer zu entscheiden, ob die Phthisis bulbi primär oder secundär ist. Nimmt man ersteres an, so besteht wieder die schwer zu beantwortende Frage, ob man es mit einem zufälligen Zusammentreffen zu thun hat, oder ob die vorausgegangene Erkrankung zur Tumorbildung disponirt hat. — Die secundäre Phthisis kann entweder durch ulceröse Hornhautperforation eingeleitet werden, oder sie ist die Folge nur hinzutretender Uveitis. Für den Ursprung der letzteren, sowie für den häufig dabei beobachteten Stillstand im Wachthum des Innern vermag das anatomische Verhalten eine Erklärung zu geben, das Votr. in mehreren Fällen von Phthisis bulbi bei präexistirendem Tumor constatirte. Er fand, dass der Tumor in einen nekrotischen Sequester verwandelt war, in dessen Umgebung sich eine exquisite reactive Entzündung entwickelt hatte. Die Nekrose kann durch mechanische Ursachen, eine Abknickung der ernährenden Gefässe, oder durch Mikrobeneinwanderung bedingt sein. Jedenfalls ist sie für die Entstehung der secundären Phthisis bulbi und auch die in der zuweilen hinzutretenden sympathischen Ophthalmie von Bedeutung.

25. Ueber die Behandlung der gonorrhoeischen Conjunctivitis der Erwachsenen mit der von Kalt empfohlenen Methode der Ausspülungen durch schwache Lösungen von Kalium hypermanganicum, von Th. Leber (Heidelberg).

Vor dem Tuschiren mit Höllestein hat diese Methode, die Votr. übrigens nur für die Tripperblennorrhoe der Erwachsenen empfiehlt, den Vorzug, dass man mit der Behandlung sofort beginnen kann, ferner dass sie keine Schmerzen verursacht. 2 Patienten wurden damit behandelt. Der erste Fall, der sich sehr bedrohlich ausnahm, hatte einen auffallend raschen und günstigen Verlauf, der zweite verlief weniger günstig, da bei eingetretener Besserung wegen frühzeitigen Auftretens eines Hornhautgeschwürs die Ausspülungen zu früh vermindert werden mussten. Ausgang in ein ziemlich grosses Leucoma promineus.

26. Ansammlung von Fett im oberen Theil der vorderen Augenkammer, von Th. Leber (Heidelberg).

Die Fetttropfen stammten aus einem alten hämorrhagischen Exsudat, dessen Reste noch im unteren Theil der Vorkammer zu sehen waren. In Folge der Obliteration des Kammerwinkels und der erschwerten Resorption war es in dieser zur fettigen Degeneration und directen Bildung von Fett aus den Eiweisskörpern gekommen. Die Fetttropfchen stiegen vermöge ihres geringen specifischen Gewichtes in der Höhe. Bei veränderter Kopfhaltung änderte die emporgestiegene Masse ihren Ort.

27. Entwicklung von Fadenpilzen im Glaskörper nach Stichverletzung mit dem Messer, von Th. Leber (Heidelberg).

In dem verdichteten Glaskörper des zur Verhütung sympathischer Ophthalmie enucleirten Auges fanden sich zahlreiche Fadenpilze. Es waren leicht bräunliche, dünne, z. Th. verästelte, gegliederte Fäden, die ein dichtes Geflecht bildeten, aber keine Sporen trugen. Die eingetretene Phtisis bulbi muss wohl auf eine Cyclitis als Folge der relativ schwachen, entzündungserregenden Wirkung der Pilze bezogen werden.

Auffallend war das Fehlen einer merklichen Exsudation.

Demonstrationssitzung. Donnerstag, den 5. August, Nachmittags 2 $\frac{1}{2}$ Uhr.

Vorsitzender: Herr Wagenmann.

1. Bach demonstrirt Abbildungen und Präparate von Orbitalcysten, typischem und atypischem Iriscolobom, Microphthalmus, typischem und atypischem Linsencolobom, Colobom der Zonula Zinnii, Sehnervencolobom, Arteria hyaloidea persistens, Lenticonus posterior.

2. Axenfeld. Demonstration zur diagnostischen Verwerthbarkeit des Tuberkels.

a) bei sympathischer Ophthalmie,

b) bei Lidsyphilis.

Votr. zeigt mikroskopische Präparate von sympathisirender Uveitis, die zahlreiche tuberkelartige Gebilde aufweisen. Trotz der grossen histologischen Aehnlichkeit hält er aus verschiedenen Gründen eine Identität mit den echten Tuberkeln nicht für wahrscheinlich.

Das Präparat von Lidsyphilis zeigt, dass die Lues im gummösen Stadium sehr tuberkelähnliche Gebilde liefern kann.

3. Baas demonstrirt Präparate von Leucin-ähnlichen Krystalldrusen in einer cataractösen Linse.

4. Bielschowsky (Leipzig). Demonstration eines neuen Apparates zur Messung des Schielwinkels.

5. Leber demonstrirt 7 Präparate und Photographien von bandförmiger Hornhauttrübung.

6. Weiss Zur operativen Behandlung des Narbenektropiums.

Votr. stellt 2 Fälle von Narbenektropium vor, bei denen er nach ausgiebiger Lösung der Knochennarbe und Heben des unteren Lides durch Tarsorrhaphie eine Auspolsterung der Haut über der Narbe vorgenommen hatte und zwar in dem ersten durch Fettgewebe, in dem zweiten durch Hautstücke, da das Fett zu stark einschrumpfte.

7. Dr. Neustätter (München). Ein „Leiter-Skiaskop“ mit Verwendung der Brillenkastengläser und einer Scheibe zur Bestimmung des Astigmatismus-meridians. Fehr.

2) Biologische Abtheilung des ärztlichen Vereins Hamburg. (Münch. med. Wochenschr. 1897. Nr. 31.)

Sitzung vom 29. Juni 1897.

Deutschmann: Bemerkungen über einige Tumoren des Auges.

Zwei seltene Fälle, deren einen Votr. selbst während 20 Jahren nur 4—5 mal gesehen hat. 1. Myxosarcom des Sehnerven mit Rundzellen- und Spindelzellentypus bei einem 4jährigen Kinde; der Ausgangspunkt ist jedenfalls das Bindegewebe entweder der Arachnoidal- oder der Pialscheide oder der Opticusseptae. Bei der Operation wurde der in einen blaurothen, bleistiftdicken Strang verwandelte Opticus zuerst am Foramen opticum durchtrennt, nach vorne gewälzt, und da der Tumor, bis an das bulbäre Ende reichend, sich hier erst gegen die Bulbuswand absetzte, der Bulbus mit entfernt. Glatte Heilung. Zur Zeit kein Recidiv. Makroskopisch ist die Posthornform des Opticus charakteristisch. Dem Tumor liegt wahrscheinlich eine fötale Anlage zu Grunde. Klinische Hauptmomente sind: Langsam wachsender Exophthalmus gerade in der Richtung der Augenachse oder meist nach aussen unten; Beweglichkeit des Bulbus bleibt lange erhalten; Neuritis optica mit Atrophie; schnell fortschreitende Sehstörung; Vorkommen bei Kindern bis zum 10. Jahre, später seltener. Prognose quoad vitam relativ gut; Recidive selten. Im vorliegenden Falle war auch das intracranielle Sehnervenende noch in Geschwulstmassen eingebettet. — 2. Bei einem 28jährigen Pat. war wegen absoluten schmerzhaften Glaucoms, da die Enucleation verweigert wurde, die Exenteratio bulbi gemacht worden; Tumorelemente wurden dabei nicht gefunden. Nach 7 Jahren hatte sich ein „neuer Bulbus“ gebildet. Enucleation und Exenteratio orbitae. Es hatte sich um den Exenterationsstumpf herum, die Bulbusform nachahmend, ein Recidiv gebildet, das sich anatomisch als Spindelzellensarcom erwies. Heilung glatt; aber geschrumpfte Höhle, die keine Prothese zulies. Laminaria wirkte sehr gut, so dass eine Prothese dauernd getragen werden konnte; da ausserdem Zerrung der Orbitalhöhle nach oben eingetreten war, bekam Pat. eine Brille mit abwärts brechendem Prisma und + 6 D, der Vergrösserung wegen vor das künstliche Auge, wodurch kosmetisch ein sehr befriedigendes Resultat erreicht wurde. Neuburger.

3) Medicinische Section der Schlesischen Gesellschaft für vaterländische Cultur in Breslau. (Allgem. med. Central-Ztg. 1897. Nr. 22.)

Sitzung vom 22. Januar 1897.

Dr. Meyer, II. Assist.-Arzt der königl. Univers.-Augenklinik:

1. Lupus der Conjunctiva. Die tuberculös hochgradig belastete Pat. hatte seit 10 Jahren Lupus des Gesichtes mit Freibleiben der Lidhaut. Seit 6 Jahren Augenleiden rechts; deswegen schon vielfach mit Auskratzen, Touchiren.

Koenig: Ich möchte den Vorschlag von Jocqs, bei unvollständigem Star gleich zur Extraction zu schreiten, noch auf mehr Starformen ausdehnen. Was macht man mit den Leuten, welche langsam reifende Cataracten aufweisen? Da hilft alles Trösten nichts. Damit bringt man die Patienten nicht aus ihrer unglücklichen Situation. Ich möchte aber freilich nicht so weit gehen wie Jocqs, dass ich die Iridectomy ganz verwerfe. Handelt es sich um eine kleine, scharf begrenzte Trübung des Kernes, so soll man iridectomiren, ist aber die Corticalis in der Nähe des Kernes schon mitbetheiligt, so schreite man gleich zur Extraction.

Terson: Man soll bei der Iridectomy bleiben, sie leistet uns grosse Dienste.

Gorecki: Man nimmt eine grosse Verantwortung auf sich, wenn man die Starextraction auf einem noch sehenden Auge macht.

Jocqs: Mein Patient war vor der Operation völlig aufgeklärt über die Eventualitäten, deren er sich durch eine Extraction aussetzte. Aber seine Lage war eine so unerträgliche und hinderte ihn so in seinem Beruf, dass er sich doch entschloss, sich operiren zu lassen.

Terson: Traitement de l'ectropion sénile.

Fage: Sarcome de la paupière inferieure.

Sitzung vom 9. März 1897. (Progrès méd. 1897. Nr. 13.)

Sarcome endothélial du nerf optique.

Kalt: Ein Kind von 5 Jahren wurde mir gebracht mit den Symptomen eines rechtsseitigen Orbitaltumors. Der Augapfel war um 6 mm nach vorn, aussen und unten verlagert. Der Muskelapparat war intakt. S = 0. Der palpierende Finger fühlt eine rundliche Geschwulst nach innen und oben, welche sich in die Tiefe der Augenhöhle fortsetzt. Eine Probepunction ergibt keine Flüssigkeit. Nach einigen Tagen entsteht ein Hornhautgeschwür. Trotzdem machte ich die Exstirpation des Tumors, der den Sehnerv umschliesst und sich bis an das Foram. opt. erstreckte. Nach gründlicher Desinfection des Hornhautgeschwürs brachte ich den Augapfel wieder an seine Stelle und vernähte die Lider. Einige Tage später kam es zu einer infectiösen Entzündung in der Orbita und der Patient ging an Meningitis zu Grunde. Im meningeealen Exsudat fanden sich Pneumokokken. Ein zweiter Tumor sass am Chiasma.

Morax: Ich glaube, dass Kalt trotzdem nicht Unrecht hatte, den Augapfel erhalten zu wollen, denn es sind eine Reihe von Fällen bekannt, wo ein begrenzter Tumor des N. opticus entfernt wurde, ohne dass es nöthig war zu enucleiren. Ich habe noch nicht Gelegenheit gehabt, die Operation von Krönlein auszuführen, bei welcher die temporale Wand der Orbita resecirt wird, wodurch man sich die Augenhöhle in ihrer ganzen Ausdehnung zugänglich machen kann, aber ich glaube, dass man sie einmal versuchen muss, und dass man die Erhaltung des Augapfels nicht in allen Fällen von Sehnerventumor principiell verwerfen soll.

Jocqs: Ich mache darauf aufmerksam, dass in dem vorliegenden Fall das Auge nach aussen unten dislocirt war, entgegen der Ansicht von Graefe, der behauptet, dass die Vortreibung gerade nach vorn das constanteste Symptom der Sehnerventumoren sei. Ich habe schon im Jahre 1887 in meiner Arbeit über diese Tumoren unter Berücksichtigung der bisher publicirten Fälle darauf hingewiesen, dass die Deviation wie in dem Kalt'schen Falle meist eine seitliche ist. Vielleicht hängt die Deviation ab von der Richtung der Axe der Orbita. — Ich glaube, dass der letale Ausgang in dem Falle von Kalt vermieden worden wäre, wenn man den Augapfel nicht geschont hätte. Bei Seh-

nerventumoren setzt sich das Neoplasma oft durch das Foram. opt. hindurch fort bis in die Schädelhöhle und die breite Fläche des durch die Neubildung verdickten, zurückbleibenden Sehnervstumpfes bietet der Infection günstige Verhältnisse. Nur die Entfernung des Bulbus gestattet die hier dringend nöthige strenge Antisepsis.

Parent: Auch ich glaube, dass man den Bulbus entfernen muss, und ich denke dabei an die Zeit, in der man die Neurotomia optico-ciliaris machte. Mehrere Fälle sah ich nach dieser, auch von anderen Gesichtspunkten aus verwerflichen Operation, tödtlich verlaufen. Man muss vor Allem sehen können, was man macht, und dazu ist es nöthig, sich sein Operationsfeld möglichst frei zu legen. Der Vortheil, ein blindes Auge zu erhalten, wiegt die Sicherheit nicht auf, die uns die Enucleation bietet.

Darier: Vor 3 Jahren stellte ich hier einen Kranken vor, bei welchem ich die Augenhöhle exenterirt hatte wegen Myxosarcoms des Sehnerven. Bis heute ist kein Recidiv aufgetreten.

Vuilleminet: Wenn unser College mit einem abgekapselten Tumor zu thun hatte, so war es ganz richtig von ihm, ein Organ, welches nicht erkrankt war, zunächst zu schonen.

Vacher: Ich habe in einem Fall, wie der von Kalt ist, von aussen her operirt und den Bulbus geschont. Nach einigen Monaten musste ich ihn jedoch nachträglich entfernen, da er weich und schmerzhaft geworden war. Ich mache seitdem die Exstirpation des Tumors und die Enucleation lieber in einer Sitzung und halte überhaupt die Resection des Sehnerven für eine Operation, die in der Mehrzahl der Fälle zu verwerfen ist.

Vignes: Die Autopsie ergab in dem Kalt'schen Fall die Propagation der Geschwulst bis zum Chiasma. Offenbar bestand dafür in vivo kein Symptom, sonst hätte Kalt wohl nicht chirurgisch eingegriffen.

Kalt: Die Sehnerventumoren sind meist gutartig und die schliesslichen Ausgänge der Operation in der Mehrzahl der Fälle keine schlechten. Ich konnte die Erkrankung des Chiasma nicht vorhersehen, um so mehr, als es sich um ein Kind von 5 Jahren handelte, das keine Auskunft geben konnte und bei dem nicht einmal eine Augenspiegeluntersuchung möglich war. Ich hätte allerdings mir nicht die Mühe geben sollen, ein Auge zu erhalten, dessen Hornhaut infiltrirt war. Ich habe mehrere Male die Neurotomia optico-ciliaris gemacht ohne üble Zufälle, im Uebrigen möchte ich diese Operation auch nicht empfehlen. D'une cause de retard de cicatrisation chez les opérés de cataracte.

Bourgeois (de Reims): Ich operirte einen Mann am Star, bei welchem die vordere Kammer bis zum 10. Tag nach der Operation noch nicht hergestellt war. Sonstige Erscheinungen fehlten. Nur ein leichtes Entropium des Unterlides bestand und nahm noch zu unter dem Druck des Verbandes, der wiederum nicht weggelassen werden konnte wegen des Offenstehens der vorderen Kammer. Offenbar drückte der Wulst des entropionirten Lides hier ähnlich auf die untere Hälfte der Hornhaut, wie dies der Finger des Arztes thut, der bei der Entbindung der Linse die Hornhautwunde klaffen machen will. Am 14. Tag wurde das Entropion operirt, am nächsten Tag war die vordere Kammer geschlossen und 3 Tage später konnte der Verband weggelassen werden. Es giebt Fälle, wo ein Entropion als Grund für das Offenbleiben der Starwunde übersehen werden kann, weil sich die Stellungsanomalie erst unter dem Verband entwickelt und nach der Abnahme des Verbandes beim Oeffnen des Auges verschwindet. Hat man erkannt, dass eine solche Stellungsanomalie an dem Offenbleiben der vorderen

Kammer schuld ist, so muss man mit Hilfe eines Fadens, den man in das untere Augenlid einlegt, die richtige Stellung erzwingen.

Vacher: Es giebt verschiedene Gründe für die Verzögerung des Wundverschlusses: das Allgemeinbefinden des Patienten, die Anlegung des Starschnittes und die Anwesenheit von Kapselzipfeln oder von vorgefallener Iris zwischen den Wundlippen. Ich will hier nicht reden von der Anwesenheit von Kapselzipfeln, die bedingt ist durch einen Fehler des Operateurs, durch ungenügende Reinigung der Wundlippen. Anders ist es mit den Irishernien. Sie bilden sich trotz der grössten Vorsicht, oft erst mehrere Tage nach der Operation; aber man kann ihre Zahl vermindern durch geeignete Schnittanlegung. Ich mache Punction und Contrapunction im Limbus ungefähr in der Höhe des Centrums des Iris, so dass ich fast die Hälfte der Hornhaut ablöse. Vor Beendigung des Schnittes stelle ich aber das Messer auf und mit der Schneide nach vorn, so dass das Ende des Schnittes senkrecht zur Hornhaut steht. Ein solcher senkrechter Hornhautschnitt heilt rascher und giebt weniger Irisvorfälle. Ich habe bei 1300 Extraktionen nur 3 bis 4^o/₁₀ Vorfälle, ein Procentsatz, der etwas unter dem gewöhnlichen ist. Es giebt aber auch Fälle, wo nicht ein bestimmtes Hinderniss den Kammerverschluss vereitelt, sondern wo in Folge allgemeiner Debilität der Heiltrieb vollkommen mangelt. Ich habe einen solchen Fall vor Kurzem bei einem sehr hinfälligen Greis beobachtet und erreichte den Wundschluss erst, als ich die Wunde leicht ätzte.

Jocqs: Ich habe einen Fall beobachtet ähnlich dem von Bourgeois. Der Pat. litt an spastischem Entropium, und erst als ich das Auge frei liess vom Verband, stellte sich die vordere Kammer wieder her. Ich glaube, dass in meinem Falle der krampfhaftes Druck der Lider beschuldigt werden muss.

Parent: Alle Schnitte, die senkrecht zur Hornhautoberfläche angelegt werden, haben gern Einklemmungen der Iris in die Wundwinkel zur Folge und können so den Wundverschluss verzögern. Ausserdem habe das Cocain einen ungünstigen Einfluss in dieser Beziehung.

Galezowski: Meist ist bei verzögertem Wundverschluss die Bindehaut oder die Iris in die Wunde eingeklemmt. Man soll nach Beendigung der Extraction darauf achten.

Vignes: Ich glaube nicht, dass jenes Entropium, welches bei alten Leuten durch das Tragen eines Verbandes hervorgerufen wird, schuld ist an dem verzögerten Wundverschluss. Denn letzterer ist doch sehr selten, ersteres aber sehr häufig. Ich glaube vielmehr, dass das Hineinwuchern von Epithel in die Wunde den Verschluss verzögert.

Koenig: Ich glaube nicht, dass die Theorie von Bourgeois richtig ist. Das eingerollte untere Augenlid drückt in den Bindehautsack hinein und der Druck auf den Bulbus ist gering. Wenn man bei der Extraction die Wunde klaffen machen will, genügt es auch nicht, nur auf die untere Hälfte des Bulbus zu drücken, man muss auch jenseits des Schnittes einen Gegendruck ausüben.

Sitzung vom 6. April 1897. (Progrès méd. 1897. Nr. 17.)

Des hémorrhagies de fond de l'oeil chez les jeunes sujets
et les adultes.

Ch. Abadie: In einer 1886 in den Annal. d'ocul. veröffentlichten Arbeit habe ich schon einmal die Aufmerksamkeit auf profuse Blutungen des Augeninnern gelenkt, die ausschliesslich bei jungen Leuten vorkommen. Schon damals habe ich diese Blutungen streng getrennt von jenen, die bei älteren Personen

beobachtet werden und von Arteriosclerose und Herzfehlern abhängen. und von jenen, die im mittleren Lebensalter so häufig vorkommen bei Diabetes, Albuminurie, Malaria u. s. w. Charakteristisch für die Hämorrhagien der jungen Leute (ich habe sie sogar einmal bei einem 8jährigen Kind beobachtet) ist, dass sie immer anscheinend völlig gesunde Individuen befallen. Die aufmerksamste Allgemeinuntersuchung ergibt immer negatives Resultat. Nur zwei Anhaltspunkte giebt es, die uns über die Natur des Leidens etwas aufklären können, nämlich erstens Nasenblutungen, die oft vor oder mit den Augenblutungen sich einstellen, und zweitens eine auffallende Verminderung der Zahl der rothen Blutkörperchen. Das spricht dafür, dass die Hämorrhagie bedingt ist durch eine Veränderung des Blutes, und darnach richtete ich meine Therapie. Die in Rede stehenden Blutungen sind profus, füllen den Glaskörper und machen bald die Augenspiegeluntersuchung unmöglich. Am besten sieht man noch mit electrischem Licht. Schon im Jahre 1886 empfahl ich gegen diese Blutungen den innerlichen Gebrauch von Schwefel, Chinin und Eisen. Seitdem hatte ich oft Gelegenheit, den günstigen Einfluss dieser Medication zu beobachten, und andererseits sah ich Fälle, die von Collegen mit Jodkalium, Salicylsäure u. s. w. behandelt worden waren ohne den gewünschten Erfolg. — Auch bei älteren Leuten, von 25 und 30 Jahren, trifft man Glaskörperblutungen, die den oben beschriebenen ähnlich sind, sich jedoch dadurch wesentlich von ihnen unterscheiden, dass sie im Gefolge von Chorioretinitis auftreten. Die Anwesenheit chorioretinaler Herde macht die Unterscheidung von jenen erstgenannten Hämorrhagien leicht.

Vignes: Abadie nennt mit Recht unter den Ursachen der profusen intraocularen Blutungen die Aderhautentzündungen. Wenn man sieht, wie häufig kleinere Blutungen dabei entstehen, so begreift man, dass die Chorioiditen auch Ursache profuser Blutungen sein können. Ohne Zweifel wirkt die Quecksilberbehandlung günstig ein auf die Resorption solcher Ergüsse, aber ich ziehe für die nicht specifischen Fälle die Injectionen von Jodkalium nach Durante vor. Ich habe schon seiner Zeit in der französischen Ophthalmologengesellschaft über die ausgezeichneten Erfolge mit dem genannten Mittel bei den Affectionen des Uvealtractus berichtet.

Jocqs: Abadie bezieht die Blutungen auf einen dyskrasischen Zustand des Blutes, ich finde aber, dass die angegebenen Heilmittel nur local auf die Blutung wirken und sehe nicht ein, wie sich Abadie den Modus der Heilung vorstellt und ob er durch seine Behandlung die Zusammensetzung des Blutes glaubt ändern zu können.

Abadie: Ich habe nur die beiden genannten Arten von Glaskörperblutungen hier geschildert, aber es ist nicht nur möglich, sondern sogar wahrscheinlich, dass es noch andere Arten giebt anderer Natur, die wieder eine andere Behandlung erfordern.

Deformation globuleuse des cornées.

Despagnet: Die Kranke, die ich vorstelle, ist 72 Jahre alt und sieht seit 6 Monaten schlecht. Es handelt sich um eine kugelige Ektasie der beiden Corneae. Aber es liegt eine Art von Keratoglobus irregularis vor, insofern man 2 mm vom oberen Rand der Hornhaut entfernt eine konische Deformation sieht mit leichter Trübung, wie sie bei Keratoconus oft vorkommt. Vertiefung der vorderen Kammer, leichte Mydriasis, normale Iris, Hypotonie. An der Papille ein Ringstaphylom und an der Macula atrophischer chorio-retinaler Herd. Der Fall ist in mancher Hinsicht interessant. Zunächst ist der Keratoglobus nicht

mit Buphthalmus vergesellschaftet, dann besteht Herabsetzung der Tension statt Erhöhung, und schliesslich handelt es sich um eine alte Frau, während man sonst solche Fälle gewöhnlich bei jungen Leuten beobachtet.

Chevallereau: Mir fällt besonders der hochgradige, unregelmässige Astigmatismus auf. Den Beginn des Leidens muss man vielleicht weiter zurückdatiren. Vielleicht hat die Frau immer schon schlecht gesehen und war mit ihrer Sehkraft erst dann nicht mehr zufrieden, als die Läsion an der Macula auftrat, die offenbar frisch ist. Die Aetiologie des Falles ist etwas dunkel; vielleicht sind die Hornhauttrübungen in den oberen Partien der Hornhäute die Reste alter herpetischer Keratitis.

Despagne: Die Hornhautflecken sind interstitiell und nicht oberflächlich, wie sie nach herpetischer Keratitis sein würden. Uebrigens erinnert die Pat. sich nicht, je Augenentzündung gehabt zu haben. Auch sind die Trübungen ganz so, wie wir sie gewöhnlich bei Keratoconus sehen.

Séance du 7 décembre 1897. (Progrès médical. 1897. Nr. 52.)

Radiographies d'un grain de plomb dans l'orbite après blessure perforante de l'oeil.

M. Boucheron: Ich stelle Ihnen hier einen Fall vor, in welchem uns die Radiographie Aufschluss gegeben hat über den Sitz eines Fremdkörpers in der Augenhöhle. Man muss in solchen Fällen 2 Aufnahmen machen, eine von vorn her, die andere von der Seite her. Für die Aufnahme en face ist eine Exposition von 8 Minuten notwendig, für die Aufnahme en profil genügen 6 Minuten. Um den Sitz des Fremdkörpers zu bestimmen, befestigt man mit gummirtem Goldschlägerhäutchen ein Schrotkorn auf der Stirn in der Höhe der Augenbraue und gerade über der Mitte der Hornhaut und ein anderes Schrotkorn in derselben Horizontalebene an der Schläfe, gegenüber der Mitte des Bulbus. Mit Hilfe dieser Merkzeichen, die mit auf der Platte erscheinen, ist es dann leicht, den Sitz des Fremdkörpers festzustellen. In dem hier vorliegenden Fall befand sich das Schrotkorn nicht mehr im Auge, sondern am Boden der Orbita, in der Nähe des foramen opticum. Das Schrotkorn war in der Gegend des Iriswinkes zwischen Linse und Bulbuswand eingedrungen und in der Gegend der Ora serrata wieder ausgetreten, ohne die Linse zu verletzen oder sonstige tiefere Störungen im Glaskörper und der Netzhaut zu veranlassen, die heute noch nachweisbar wären. Dagegen findet man mit dem Augenspiegel auf dem verletzten Auge eine entwickelte, weisse Atrophie des Sehnerven (ohne Zeichen vorausgegangener Neuritis) und auf dem anderen Auge eine beginnende Atrophie. Diese Atrophie ist erst einige Jahre nach der Verletzung entstanden, nachdem das verletzte Auge wieder vollkommen gebrauchsfähig geworden war und besteht auf dem verletzten Auge seit einem Jahr, auf dem anderen Auge seit einigen Monaten. Wir stehen jetzt vor der Frage, ob dieser Sehnervenschwund, der erst einige Jahre nach dem Trauma aufgetreten ist, als eine sympathische Affection aufgefasst werden darf, oder ob es sich hier um einen selbständigen Process handelt, der mit der Verletzung nichts zu thun hat. Das verletzte Auge hat nach dem Trauma wieder annähernd normal functionirt, es sind keinerlei entzündliche Reizungen aufgetreten, es fehlen sonstige Erkrankungserscheinungen und die Tension ist normal. Ausserdem wissen wir, dass Schussverletzungen, wenn keine nachträgliche Infection hinzukommt, meist als aseptisch anzusehen sind. Andererseits weist Patient keinerlei Zeichen einer sonstigen Nervenkrankheit auf. Wir sind also nach dem heutigen Stand unserer

Kenntnisse nicht in der Lage ein sicheres Urtheil abzugeben, ob es sich in unserm Fall um eine sympathisch bedingte Sehnervenvenatrophie handelt.

L'atrophie développée sur les deux yeux, sur le compte des corps étrangers.

M. Antonelli zeigt Radiographie von verschiedenen Geweben und Segmenten des Auges. Diese Gewebe, mit Einschluss der brechenden Medien, lassen alle die X-Strahlen nur wenig durch. Bei gleicher Dicke verhält sich dies bezüglich der Gewebe der Cornea wie Sclera, die Linse wie der Sehnerv. Hornhaut und Linse in ungetrübtem und in getrübtem Zustand geben gleich dichte Schatten. Wir können diesen Mangel an Durchgängigkeit für die X-Strahlen ausgleichen durch längere Exposition und Vergrößerung des Geissler'schen Röhrs; aber wenn unser Auge die Röntgen-Strahlen nicht sieht, so liegt das nicht sowohl an der mangelnden Durchleuchtbarkeit der Gewebe, als vielmehr an der Unempfindlichkeit der Netzhaut gegenüber den X-Strahlen. Darum besteht auch keine Hoffnung, dass man mit Hilfe der Röntgen-Strahlen den Blinden die Sehkraft wiedergeben kann.

M. Despagnet: Wenn man auch mit Hilfe der Radiographie Fremdkörper nachweisen kann, so muss sich die Chirurgie doch immer auf die klinischen Symptome stützen. Ich kenne einen Kranken, der seit Jahren einen Fremdkörper in der Macula sitzen hat und dadurch nicht incommodirt wird.

M. Tarent: Selbst wenn es sich um sympathische Ophthalmie handelt, darf man sich durch den radiographischen Befund in seinem chirurgischen Handeln nicht beeinflussen lassen. Man darf ein Auge nicht einzig deshalb entfernen, weil es ein Schrotkorn beherbergt. Das sympathisierende Auge hat manchmal die bessere Sehkraft. Die klinische Erfahrung mahnt hier sehr zur Vorsicht.

M. Gorecki musste ein Gutachten abgeben in zwei forensischen Fällen, in welchen der Traumatismus Sehnervenschwund hervorgerufen hatte. Man muss annehmen, dass in solchen Fällen der Traumatismus als solcher und die Reaction des Organismus eine Rolle spielen.

M. Morax: Es ist unbewiesen, dass sich in Folge sympathischer Ophthalmie einfache Atrophie entwickelt. Die Atrophie ist keine entzündliche Krankheit, ausser es handelt sich um neuritische Atrophie.

M. Terson: Es wäre interessant zu wissen, ob sich in solchen Augen nicht eigenartige trophische Störungen entwickeln.

M. Despagnet: M. Golquie (Nîmes) hat einen Fall von Schrotschussverletzung des rechten Auges beschrieben, in welchem 14 Tage nach der Verletzung dieses Auge schmerzhaft wurde und erblindete, während die Sehkraft des linken Auges durch sympathische Reizung auf $\frac{1}{3}$ sank. Durch eine subconjunctivale Sublimat-Injection schwand die Schmerzhafteigkeit des verletzten Auges und die Sehkraft des anderen Auges stieg wieder zur Norm. Man soll deshalb sehr vorsichtig sein im Stellen der Prognose.

M. Terson: Die Radiographie kann uns vielleicht gute Dienste leisten bei der Diagnose der knöchernen Tumoren der Orbita. Es ist wichtig zu wissen, ob solche Exostosen gestielt sind oder nicht. Panas berichtet von einem Fall, den er nicht operativ angegriffen hätte, wenn er gewusst hätte, dass die Exostosen gestielt waren.

M. Pechin: Die Radiographie erlaubt uns eine exacte topographische Diagnose, kann uns leiten bei unseren Eingriffen und uns Winke geben betreffs der Opportunität derselben.

M. Morax möchte belehrt sein über die Dauer der Exposition. Er glaubt übrigens nicht an die Möglichkeit einer exacten Diagnose mit Hilfe der X-Strahlen.

Carcinome métastatique de la choroïde.

M. Chevallerau giebt ein Referat über eine Arbeit von Lagrange. Es handelt sich um eine Frau mit Brustkrebs, der mehrmals recidivirt war. Die Sehstörung trat mit Schmerzen auf. T + 1. Lichtempfindlichkeit erhalten. Höckeriger Tumor der Iris, die um das Vierfache verdickt erscheint. Linse transparent. Glaskörpertrübung, Netzhautablösung. Enucleation wegen grosser Schmerzhaftigkeit. In demselben Jahre Metastase an der Wirbelsäule und exitus letalis. Der Sitz des Tumors war in der Iris und Chorioidea. Der Iriswinkel war mit Geschwulstmasse gefüllt; daher die glaucomatösen Erscheinungen. Die Gefässschicht der Chorioidea ist diffus infiltrirt. Die zelligen Elemente sind degenerirt. Was die Differential-Diagnose zwischen Carcinom und Sarcom anlangt, so ist Folgendes festzustellen: Das Sarcom tritt einseitig auf und sitzt am Aequator; das Carcinom tritt doppelseitig auf und sitzt an der Macula. Das Sarcom ist begrenzt und wächst langsam. Das Carcinom ist flach und diffus und entwickelt sich sehr rasch.

Ancke.

8) Société belge d'ophtalmologie in Brüssel.

Dritte Sitzung am 28. November 1897.

1. Venneman (Löwen) sprach „Ueber die Iris“. Nach seiner Ansicht und seinen Zeichnungen ist dasjenige, was man Krypten nennt, vorn durch ein Epithellager geschlossen; dasjenige, was als Lymphräume angesehen wird, besteht nur aus Lücken, welche durch das Auseinanderweichen der Stromazellen entstehen. Fuchs selber giebt an, dass die Krypten keine innere Epithelbekleidung besitzen. Schneidet man mit einem scharfen Messer die Iris quer durch, so sieht man, dass zwischen den Fortsätzen der sternartigen Zellen der Iris eine homogene Fundamentalsubstanz (Mucin) vorhanden ist.

2. Nuël (Lüttich) sprach „Ueber die offenen Lymphbahnen der Vorderfläche der Iris“. Durch eine unterbrochene Reihe von Serienschnitten zeigt er das Vorhandensein von Krypten an; wären diese, wie dieses in der letzten Sitzung behauptet wurde, Kunstproducte, so müssten allerhand unregelmässige Formen vorhanden sein und das Ganze ein zerrissenes Bild darstellen. Das ist nun nicht der Fall; alles folgt ganz regelmässig. Die Oeffnungen sind vorn nicht durch Epithel verschlossen, dieses begrenzt mehr oder weniger tief die Mündungen der Krypten. Diese sind die Oeffnungen von Canälen, welche nicht das Kammerwasser absondern, sondern dieses absorbiren.

Bénoit (Lüttich) fragt, wie Venneman die Befunde von Nicati, von Leber deutet, welche farbige Körper in die Vorderkammer einspritzten und diese in den Lymphcanälen der Iris vorfanden?

Venneman erwidert, dass diese Beobachter wohl zu starken Druck gebraucht haben, wodurch der epitheliale Verschluss der Krypten gesprengt wurde. Fuchs konnte bei einem Drucke von 40 mm Quecksilber kein Eindringen beobachten.

3. van Duyse (Gent) hielt einen Vortrag „Ueber das sogenannte Colobom der Sehnervenscheide.“ Er hat ein Material von 11 damit behafteten Augen. Diese Missbildung ist nur eine geringere Stufe der Colobombildung des Augapfels. Man bemerkt a) eine scheinbare Vergrösserung der Papilla.

weil Chorioidea und Pigment nicht bis an die Papilla reichen; b) eine Excavation, mitunter zwei oder drei, während dann die Retina zwischen diesen hervorragt; c) die Vertheilung der Gefäße findet nach vier Typen statt: α) einige werden am unteren Rande der Papilla sichtbar, die anderen mehr nach oben, jedoch unterhalb des Centrums; β) alle kommen vom Centrum; γ) einige kommen vom oberen Rande, andere mehr von unten, jedoch oberhalb des Centrums; δ) alle scheinen von der Peripherie zu entspringen. Das ophthalmoskopische Bild lehrt nicht, wie es in Wirklichkeit zugeht. Der Gefäßverlauf wird sehr beeinflusst von den Excavationen; dadurch entsteht das eben erwähnte verschiedene Ansehen; die Papille kann dadurch sogar schief gelegt werden und dem ophthalmoskopirenden Beobachter entzogen werden. Die Excavationen können sich auch zu Cysten ausbilden, gewöhnlich ist auch der Opticus mehr oder weniger erkrankt. Häufig besteht eine Hydropsie der Gehirnentrikel mit dem Coloboma (Kundrat); durch diesen Druck kann sich die Chorioidealspalte nicht schliessen. Alle Cyclophen, welche Vortr. untersuchte, hatten Colobome, zwei sogar Cysten.

4. Rogman (Gent) las „Ueber subconjunctivale Lipome“. Diese sollen häufiger vorkommen als man geglaubt; es wird weniger dafür consultirt, weil die Beschwerden gering sind. Man nimmt mehrere Entstehungsweisen für die Lipome an: Orbitalfett, Lipodermioide, Teratome. Er hat einige Fälle exstirpirt und in Serienschnitte zerlegt. a) Ein Mann, 54 Jahre, links oben aussen, in der Mitte der Geschwulst etwas Conjunctivalgewebe, sonst nur Fett, keine Epithelialgebilde; die Geschwulst stand in Verbindung mit dem Orbitalfette; b) ein Kind, einige Monate alt, links aussen ein Lipom, aussehend wie eine dritte Palpebra, ebenso kein Epithelialgewebe; c) ein erwachsener Herr, seit einigen Wochen erst damit behaftet; dieses kann als eine Art Hernie des Orbitalfettes aufgefasst werden oder als locale Ablagerung, Theilerscheinung einer allgemeinen Fettablagerung, denn Patient ist sehr stark geworden und wiegt 115 kg; d) eine Frau, 65 Jahre, Lipom rechts aussen, durch das Ligamentum oculo-palpebrale in zwei Theile getrennt, zwischen der Geschwulst und der Cornea bildet die Conjunctiva eine Falte. Patientin liess nicht exstirpiren.

van Duyse bemerkt, dass die am Limbus gelegenen Lipome immer Lipodermioide sind, das sind die häufigeren; sie stellen Ueberreste von amniotischen Verwachsungen dar. Die in der Uebergangsfalte sind selten und enthalten vorwiegend Fettzellen. Der Fall d) von Rogman ist eine Zwischenstufe dieser zwei Arten. Dann kommen noch Fälle vor mit papillärem Epithel und gestreiften Muskelfasern, diese stammen von den äusseren Muskeln des Bulbus her.

Rogman kann für den besprochenen Fall keine amniotische Verwachsung annehmen, dann wäre die Conjunctivalfalte nicht vorhanden, er würde eher eine Abstammung vom Palpebralfett annehmen.

5. Pergens (Brüssel) sprach „Ueber beiderseitige Diplopia monocularis“. Ein 32jähriger, ohne frühere Syphilis oder sonstige frühere Erkrankung, sieht mit jedem Auge doppelt seit fünf Monaten. Vorher sah er sehr gut und war „maître-pointeur“ bei der französischen Artillerie. Viele Excesse in venere und Masturbation. Das rechte Auge sieht Sn $\frac{6}{8}$, Cornealastigmatismus von + 0,75 D vertical, Gläser bessern nicht. Links Sn $\frac{6}{12}$, Cornealastigmatismus von + 1,25 D vertical, nach Correction Sn $\frac{6}{8}$, ohne dass das Doppelbild schwindet. Cornea, Iris, Linse, Fundus u. s. w. beiderseits normal, ebenso Accommodation, Bewegung, Gesichtsfeld (auch für Farben), Lichtsinn und Farbensinn. Jedes Auge liest Jaeger Nr. 1—37 cm. Die Doppelbilder sind scharf begrenzt, das untere ist das stärkere Bild, beide stehen vertical über einander, auch stenopäische Löcher

lassen beide bestehen. Für 1 m Entfernung sind die oberen Grenzen der beiden Bilder für das linke Auge um 2 mm von einander entfernt, sie weichen aus einander mit der Entfernung. Für einen schwarzen Streifen auf weissem Grunde ist das zweite Bild von einer Helligkeit, welche ungefähr 90 Schwarz + 270 Weiss auf der Drehscheibe entspricht. Farbige Streifen geben auch nur eine hellere Abstufung derselben Farbe. Rechts sind die Doppelbilder nur um $\frac{3}{4}$ mm von einander entfernt in 1 m. Binocular werden nur zwei Bilder wahrgenommen, mit dem Abstände derjenigen des linken Auges. Durch Prismen, Basis nach unten, entstehen vier Bilder; verschiedene Controlprüfungen wurden vorgenommen, ohne dass Patient in Widerspruch gerieth. Er nahm einen Monat Bromkali und China, dann waren die Doppelbilderränder in 1 m links um 5 mm, rechts um 2 mm von einander abgehend. Accommodation u. s. w. wie früher. Dann nahm er einen Monat Calcium chlorhydro-phosphoricum und Jodkali, nach dieser Zeit waren in 1 m links die Bilder wieder um 2 mm entfernt, rechts kaum eine Haarbrette. Accommodation und das Uebrige wie im Anfang. Jetzt besteht links in der Temporal- und Occipitalgegend im Gehirn ein Gefühl von Ameisenkriechen.

Votr. nimmt ein Gehirnleiden als Ursache an, die Perceptionscentren fungiren nicht mehr als ein Ganzes, sondern als zwei Centren, von welchen jedes eine Impression empfindet; die Centren für die Binocularassociation sind nicht angegriffen, da mit beiden Augen auch nur zwei Bilder gesehen werden. Er stützt seine Ansicht auf das Nichtvorhandensein eines optischen Grundes (Cornea, Iris, Linse u. s. w. normal), auf das Nichtbeeinflusstwerden durch Gläser und stenopäische Löcher, auf das Vorhandensein der Doppelbilder innerhalb des Gebietes des deutlichsten Sehens, dann haben die Abstände um mehr als das Doppelte gewechselt, unter denselben oculären Bedingungen, endlich das Ameisenkriechen im Kopfe. Patient trägt eine schwarze Brille, welche das zweite Bild so sehr schwächt, dass es ihn nicht mehr belästigt.

6. Bullot (Brüssel) sprach „Ueber den Einfluss des Morphins auf die Regeneration des Cornealepithels“. Er entfernte bei Kaninchen gleiche Scheiben Cornealepithels, an einigen wurde alle zwei Stunden, alle Stunden, jede halbe Stunde 0,02 g Morph. mur. subcutan eingespritzt. Diese zeigten zehn Stunden später geringere Regeneration als die, welche nicht eingespritzt waren. Es ist bekannt, dass die Zellen rings um den Substanzverlust sich in den ersten Stunden vergrössern, über einander gleiten und sich in eine oder zwei Schichten innerhalb des Wundsaumes lagern. Nach Klebs ist dieses durch eine Art amöboide Bewegung der Epithelialzellen bedingt, nach Ranvier ist es nur ein mechanisches Rutschen. Nach der vierten Stunde vermehren sich die Zellen, man bemerkt karyokinetische Figuren, speciell an der Grenze. Dann gehen das erwähnte Gleiten und die Zelltheilung zusammen weiter vor, bis überall eine oder zwei Zellschichten vorhanden sind, dann geht die Zelltheilung allein weiter, bis die normale Zahl der Schichten wieder ausgebildet ist. Wirkt Morphin auf das Gleiten, auf die Zelltheilung, oder auf beides ein? Das Gleiten ist verlangsamt, das stimmt mit der Kleb'schen Auffassung überein. Auch die Karyokinese wird verlangsamt, findet während fortgesetzter Morphininjectionen aber verspätet statt. Rührt das vom Ausfall des Zellengleitens her? Oder gewöhnen sich die Zellen an das Morphin und theilen sich weiter? Bei Kaninchen, wo das Gleiten schon stattgefunden hatte und wo viele Zellen in Regeneration waren (30 Stunden nach der Verletzung), hatten Injectionen keinen Einfluss mehr auf die Zellenvermehrung. Es scheint demnach, dass der Ausfall des Gleitens die Ursache der Verlangsamung des Heilprocesses ist.

H. Coppez fragt, ob in der Praxis die Wundheilung nach Cataract u. s. w. durch Morphiumeinspritzung wirklich verzögert wird.

Bulot sagt, dass eine Einspritzung von 0,02 g das Rutschen nur um zwei Stunden verzögert, was ohne Bedeutung ist.

Venneman glaubt nicht, dass es der Ausfall der nicht bewiesenen amöboiden Bewegungen ist, welcher die Heilung verzögert, vielmehr sind die durch Morphin bedingten schlechten Ernährungsverhältnisse Schuld daran.

7. Lacompte (Gent) stellte einen Fall vor von „willkürlichem Exophthalmus“.¹ Ein 14jähr. Junge litt seit sechs Monaten rechts an Exophthalmus. Wenn der Kopf vorwärts gebeugt wurde, verschlimmerte sich das Uebel, die Lider bildeten dann sogar häufig eine Art Paraphimosis hinter dem vorgetriebenen Bulbus. Bewegungen normal, keine Diplopie. V $\frac{1}{60}$, Papillitis optica. Sonst ist Patient gesund. Votr. löste den M. rect. ext., ging mit dem Finger ein, fand nichts als ein kleinerbsengrosses Knötchen oben innen am Opticus und schloss die Wunde. Zwei Tage später ging er wieder daran, ohne was zu finden. Heilung innerhalb 8 Tage, mit V $\frac{3}{8}$, welche später auf $\frac{5}{8}$ stieg. Der Exophthalmus ist nur wenig mehr sichtbar und vermehrt sich durch Congestion kaum. Nach innen auf der Conjunctiva ist eine erweiterte Vene. Votr. schliesst, indem er hinweist auf die Erweiterung, welche die Venen erleiden können, ohne tastbare Spuren zu hinterlassen, auf die Dehnung, welche der N. opticus aushalten kann ohne Veränderungen zu untergehen, auf die Genesung durch die Tenotomie entstanden.

8. Coppez (Brüssel) stellt einen Fall vor von „Ptosis mit associirten Bewegungen“. Es ist ein kleines Mädchen, welches die Lider nur heben kann, wenn sie den Unterkiefer seitwärts bewegt. Es ist Association für die M. pterygoidei et die levatores palpebrarum vorhanden.

Venneman bemerkt, dass die Associationsbewegungen nicht jedes Mal vorkommen, wenn die Kleine den Kiefer bewegt.

H. Coppez lässt noch die Augen der Pat. rollen, dann gehen die Lider empor.

Derselbe zeigt dann einen Fall von „Neuritis optica im zweiten Monate der Syphilis“. Er betrifft einen Mann von 26 Jahren, welcher die Neuritis am rechten Auge bekam, jetzt (vierter Monat) ist auch das linke angegriffen. Rechts normale Sehschärfe, centrales Scotom für Grün.

9. Leplat (Lüttich) sprach „Ueber Orbitalphlegmone bei einem zweiwöchentlichen Kinde“. Extraction mittelst Forceps, zwei Wochen später links die Lider entzündet, dann Lidabscess, wogegen warme Umschläge gebraucht wurden. Bulbus normal, am zweiten Tage der Erkrankung Chemosi und fibrinöses Aussehen der Bindehaut, den vierten Tag sah das Lid blau aus, durch die Haut und durch zwei graue Flecken der Bindehaut kam Eiter (Staphylokokken). Acht Tage Eiterung, die Sonde stiess auf die Knochen der Innenseite der Augenhöhle, diese musste perforirt sein, denn aus der Nase sickerte Blut mit Eiter. Thränensack normal, für kurze Zeit Strabismus superior und Ectropion cicatricium, welches durch Massage heilte. War Periostitis oder Orbitalabscess vorhanden? Votr. glaubt Letzteres, da der Eiter nur am vierten Tage hervorbrach; er ist der Meinung mit Panas, dass Periostitis-Eiter riecht, was hier nicht der Fall war.

10. Lor (Brüssel) stellt ein neunjähriges männliches Kind vor mit „Cataracta siliquosa congenita mit Ciliarkörper-Verwachsungen“. Wenn das

¹ Die Benennung ist nicht ganz zutreffend, da durch Anstrengung u. s. w. mit oder ohne Willkür der Exophthalmus entstand. Ref.

linke Auge mit Atropin behandelt ist, sieht man die weisse Cataracta, etwas tiefer als die Iris gelagert, mit Ausnahme von oben aussen. An dieser Stelle bedeckt die erweiterte Iris den Rand, lässt aber an allen anderen Stellen einen freien Raum als schwarze Sichel sehen. Fundus nicht zu sehen. Innerhalb der schwarzen Sichel bemerkt man kleine vorspringende Kegel, welche braun sehen, vom Ciliarkörper entspringen und sich an die Linse anheften, sie sind strahlig angeordnet und zwischen den grösseren bemerkt man ziemlich regelmässig abwechselnd kleinere ähnliche Bildungen, welche sich mit einem feinen Faden an die Cataracta heften. Es sind Ciliarfortsätze, welche verlängert und ausgezogen sind. Das Auge litt an Strabismus convergens, es hatte gute Licht-perception und wurde durch beiderseitige Internustentomie richtig gestellt. Die Cornea ist kleiner als an der rechten Seite, die Iris erweitert sich weniger durch Atropin. Vortr. nimmt eine locale Entzündung während der Schwangerschaft an, keine hereditäre Belastung.

11. Gallemaerts (Brüssel) stellt einen Fall vor von „Keratitis neuroparalytica nach Exstirpation des Ganglion Gasseri“. Die Frau ist 56 Jahre die Exstirpation wurde von Dr. Depage vorgenommen wegen colossalen Neuralgien, welche danach verschwunden sind. Das Auge und die Wunde blieben verbunden; am elften Tage bemerkte man bei der Abnahme des Verbandes Trigeminasparalyse mit einem kleinen Ulcus corneae, dieses besserte und verschlimmerte sich abwechselnd; dann und wann kleine Conjunctivalblutungen. Jetzt Ulcus corneae mit Vascularisation der Hornhaut und Iritis. Das Auge verträgt keine Berührung mit physiologischer Kochsalzlösung, wohl Waschungen mit Borsäurewasser.

Lor meint, dass gerade der Verband die Ulceration hervorrief.

Mal erinnert an Snellen's Experimente bei Keratitis neuroparalytica, an Goltz' Hunde; er glaubt nicht an den Einfluss trophischer Nerven.

Lor hat einen Fall beobachtet, wo die Palpebralsutur gute Resultate gab, der Verband jedoch nicht.

J. Coppez meint, dass vom Kaninchen nicht direct auf den Menschen geschlossen werden kann, bei Kaninchen sind die Augen schlechter geschützt als beim Menschen.

12. Rutten (Namur) stellt einen Fall von „Sarcoma der Nasopalatal-gegend“ vor bei einem Manne von 48 Jahren. Die Neubildung hat die Ossa nasalia aus einander gedrängt, von den Nasenhöhlen aus sieht man sie sehr gut, sie blutet leicht.

Pergena.

9) Ophthalmological Society of the United Kingdom.

Sitzung vom 28. Januar 1897. (Brit. med. Journ. 1897. Febr. 6.)

Spontaneous recovery of a retinal detachment.

Dr. Lawford Knaggs berichtet über den Krankheitsverlauf einer durch Schussverletzung entstandenen Netzhautablösung bei einer 21jähr. Frau. Neben zwei Aderhautrissen nahe der Macula, entsprechendem Oedem und zahlreichen Blutungen zeigt sich eine acute Chorioiditis mit starker Exsudation in der Gegend der Macula und im Anschluss daran eine Netzhautablösung, die nach vorn bis zur Ora serrata zu reichen schien. Bei einer gelegentlichen Untersuchung nach etwa $1\frac{1}{4}$ Jahren war von der Amotio nichts mehr zu sehen, und die wiederangelegte Retina schien normal. Nur das centrale Sehen war nicht mehr vorhanden. Vortr. meint, dass von den durch mechanische Ursachen

herbeigeführten und durch entzündliche, an Trauma oder organische Erkrankung sich anschliessende Exsudation entstandenen Netzhautablösungen eine Heilung wohl erwartet werden könne; dagegen die durch chronische Veränderungen im myopischen Auge herbeigeführten Fälle der Therapie weniger zugänglich scheinen.

Retention cyst of the lachrymal gland or „Dacryops“.

Arnold Lawson beschreibt einen seltenen Fall von echtem Dacryops bei einer 19jähr. Dame. Die Geschwulst, welche bei der Exstirpation sich nur an ihrer vorderen Fläche mit dem subconjunctivalen Gewebe des Oberlids und am äusseren Rande mit der Thränendrüse verwachsen zeigte und leicht ausgelöst werden konnte, hatte Form und Grösse eines Taubeneies. Sie stellt eine uniloculäre Cyste dar, deren Wand auffallend wenig zellige Elemente enthielt und aus einem sehr zarten, lockeren Gewebe bestand. Der Inhalt der Cyste zeichnet sich durch eine grosse Menge verschieden grosser homogener, fibrinhaltiger, transparenter Gebilde, Leukocyten und rother Blutkörperchen aus, und stellt eine klare, Natriumchlorid enthaltende Flüssigkeit dar.

Demonstrationen: Dr. Macnaughton Jones: Angeborener Verschluss des Thränenpünktchen und Fehlen des Canaliculus. — Work Dodd: Hintergrundsbefunde. — Juler: Maculaveränderungen. — J. Griffith: Entwicklungsstörung der Linse. — Doyne: Netzhautblutungen. — Treacher Collins: Blutung in die Sehnervenscheide. — Jessop: Netzhautablösung. — Higgins: Zwei Augen, welche durch spontane Blutungen nach Cataractextraction verloren gingen.

Sitzungen vom 11. und 24. März 1897. (Ophth. Rev. 1897. March.)

Discussion on retro-ocular neuritis.

Marcus Gunn eröffnet die Discussion mit einer Schilderung der bekannten klinischen Symptome und erklärt sich das frühzeitige Auftreten des centralen Scotoms dadurch, dass die Maculafasern im Foramen opticum central im Sehnerven verlaufen, als die functionell thätigsten durch Druck zuerst leiden und eine verhältnissmässig grosse Partie im Sehnerv einnehmen. Die Ursachen der retrobulbären Neuritis sind entweder locale oder constitutionelle oder durch eine Affection des Centralnervensystems wie z. B. die multiple Sclerose bedingt.

Dr. Buzzard bespricht die letzteren. Hier kämen sowohl die retrobulbären, wie die intraocularen Sehnervenveränderungen vor. Erstere zeigten stets das centrale Scotom und periphere Amblyopie, aber nur vorübergehend, und brächten keinen fortschreitenden Verfall des Sehvermögens. Gerade umgekehrt sei es bei den intraocular sichtbaren Neuritiden. Bei der diphtherischen Neuritis sei bisweilen eine concentrische Gesichtsfeldeinengung vorhanden.

Dr. Gowers erwähnt ein Beispiel rheumatischer Neuritis, die er auf eine von den Hirnmembranen fortgeleitete Orbitalcellulitis zurückführt. Auch bei Gicht komme die retrobulbäre Neuritis häufig vor.

Dr. Berry stellt folgende Kategorien als Ursachen auf: 1. Hirntumor, 2. Erkältung (meist einseitig), 3. Intoxication.

Dr. Hill Griffith sah 27 Fälle, darunter 8 einseitige, im Alter zwischen 14 bis 57 Jahren. Alle wurden, wenn auch nicht völlig, wiederhergestellt.

Richardson Cross hat 75 Fälle aus der Literatur zusammengestellt, von denen $\frac{2}{3}$ auf toxische Ursachen zurückzuführen sind.

W. H. Jessop deutet auf diejenigen Fälle hin, die von einem Zahnreiz ausgingen, und jene, wo nach einer Fractur der Orbita im Verlauf eines Monats

Sehnervenatrophie bemerkt wurde. Die Atrophien bei Tabes und Sclerose, selber von einander nicht zu unterscheiden, zeichneten sich vor diesen gleichwohl deutlich aus.

Quarry Silcock erklärt die Prädisposition der axialen Fasern mit ihrem weiten Abstände von den Vasa vasorum, wenigstens in der Höhe des Foramen opticum. Er bezweifelt dagegen ihre Abhängigkeit von der Lymphströmung und ihre grössere Empfindlichkeit als functionell am meisten active Fasern, wie sie Gunn behauptet. Ferner bespricht er Fälle, wo bei irregulären Diabetes die verminderte Sehschärfe mehr als das centrale Farbencotom ausgesprochen war und wo nach Abschwächung des gesteigerten arteriellen Drucks das Sehvermögen normal wurde.

Holmes Spicer erwähnt Fälle mit stationärem Scotom ohne Besserung, wie sie bei Männern jenseits der mittleren Jahre, gewöhnlich bei Paralytikern oder Paranoikern beobachtet werden.

Adams Frost sah in 13 Fällen nach acutem Auftreten der Neuritis die Sehschärfe innerhalb 1—3 Tagen schwinden, darunter 5 mal bis auf Lichtschein. Nur 3 waren doppelseitig, aber alle besserten sich wieder, 7 sogar vollständig.

Nettleship hat 120 Fälle zusammengestellt, die er folgendermaassen rubricirt: 1. Monoculäre und idiopathische Fälle, die alle wiederhergestellt wurden — die kleinere Zahl. 2. Fälle wahrscheinlich syphilitischer Natur, im Alter von 16—40 Jahren (38 weibliche, 16 männliche), die ebenfalls alle sich besserten. 3. 19 Fälle (8 Männer, 11 Weiber, davon 13 über 40 Jahre alt), die nicht besser wurden und anfangs einen bis zu 4 Tagen anhaltenden heftigen Schmerz zeigten. 4. 5 Fälle im Alter von 25—35 Jahren mit leichter Ablassung der Papille und vollständiger Besserung. 5. Fälle mit Affectionen des Centralnervensystems, meist Tabes oder Sclerose, wo beide Augen in längerem Intervall nach einander erkrankten und die Papille schliesslich sclerotisch wurde. Schliesslich gäbe es Fälle, die mit Zahnaffectioren oder Erkrankungen des Sphenoidalsinus zusammenhängen.

Sitzung vom 6. Mai 1897. (Ophth. Rev. 1897. May.)

New method of mounting museum specimens.

Priestley Smith zeigt in 10⁰/₀ Formalinlösung gefärbte Präparate.

Three specimens of detachment of the retina.

Ernest Clarke demonstirt drei Präparate von Netzhautablösung, deren eines Cystenbildung in der abgelösten Partie zeigte.

Sarcoma of the iris.

C. Devereux Marshall demonstirt Schnitte von einem aus der Hinterfläche der Iris hervorgewachsenen Sarcom, das klinisch wie gequollene Linsensubstanz im Centrum der Pupille sich ausnahm und sich erst bei der Operation wegen glaucomatöser Schmerzen in seiner wahren Natur entpuppte.

Symmetrical disease of the macula.

Dr. Batten spricht über hereditäre syphilitische symmetrische Veränderungen der Macula bei zwei Brüdern mit allmählich fortschreitender Verschlechterung der Sehschärfe. Eine Schwester der beiden Pat. blieb gesund.

Jessop erwähnt einen ähnlichen Fall, wo im Alter von 21 Jahren die Krankheit mit einem Oedem der Macula begann und Pigmentveränderungen folgten.

Obstruction of the cavernous sinous.

F. Eve und Dr. F. J. Smith berichten über einen Fall von Verschluss des Sinus cavernosus durch maligne Neubildung oder Tuberculose.

Translucency of the cornea after application of the galvanocautery.
Congenital absence of the puncta lacrymalia.

Doyle demonstriert die beiden Fälle.

Proptosis occurring on stooping or compressing the jugular vein.

Lang stellt einen Fall von Exophthalmus vor, der nur beim Bücken oder bei Compression der Jugularis auftrat. Bisweilen trat sie auch unter Schmerzen und Sehstörungen für einige Stunden oder Tage spontan auf. Andeutung von postneuritischer Atrophie war vorhanden.

Priestley Smith sah einen durch Trauma entstandenen Enophthalmus bei jedesmaligem Vorüberneigen des Pat. sich in einen Exophthalmus verwandeln, offenbar in Folge einer Varicenbildung der Vena ophthalmica.

Treacher Collins erwähnt einen ähnlichen Fall, wo beim Bücken das Sehen schwand, der Bulbus vorfiel und das Lid herabsank.

(?) New growth in the yellow spot region.

C. H. Walther beschreibt eine halbpapillengrosse, etwa $\frac{2}{3}$ mm prominierende Schwellung der Macula, die in der Discussion von Frost und Nettleship als Beispiel seniler Chorioiditis angesprochen wird.

Retinitis punctata albescens.

John Griffith stellt einen 48jähr. hemeralopischen Kranken vor, dessen Maculargegend mit zahlreichen, sehr kleinen, weissen, scharfen Stippchen besät war, ohne dass die Pigmentveränderungen über einen sehr geringen Grad hinausgingen. Eine Schwester des Pat. zeigte denselben Befund. Der Sehnerv war bleich und wachsfarben. Sehschärfe = $\frac{1}{8}$. Eltern blutsverwandt.

Treacher Collins erwähnt einen ähnlichen Fall, wo Blutsverwandtschaft, Nachtblindheit und Augenbefund dieselbe Rolle spielten.

Nettleship hält diese Fälle im Gegensatz zu der Retinitis pigmentosa für nicht progredient.

Sitzung vom 10. Juni 1897. (Ophth. Rev. 1897. June.)

Filaria loa.

Dr. Argyll Robertson ergänzt die Krankengeschichte seines vor 2 Jahren vorgestellten Pat., der inzwischen wieder nach Old-Calabar zurückgekehrt und dort sofort wieder von den alten Symptomen befallen war. Es waren allmählich alle möglichen Stellen des Körpers Sitz der Filaria, besonders aber die Schädelhaut. Das Blut, der Speichel, Nasenschleim und die Excrete wurden vergeblich auf Filaria-Embryonen untersucht. Seit der letzten Publication sind zwei ähnliche Fälle auf dem Festland beschrieben worden und zwei andere zur Zeit in Dr. Manson's Behandlung.

Sympathetic ophthalmitis.

Richardson Cross verwirft die Mules'sche Operation (Exenteration mit Einführung einer Hohlkugel) zu Gunsten der Enucleation, weil sie in 13% der Operirten sympathische Reizung oder Ophthalmie nicht hintanhaltend konnte. Eine Zeit lang machten sich die Fälle gut, aber früher oder später kämen doch im Allgemeinen die Störungen hinterher.

Adams Frost führt die Misserfolge darauf zurück, dass man sich zu spät zur Evisceration entschlossen habe oder eine Fistel die Quelle neuer Infection gewesen sei. Er hat 12 Fälle 4 Jahre, und andere 8—9 Jahre lang beobachtet, ohne eine nachträgliche Störung zu sehen.

Auch Bickerton äussert sich zu Gunsten des Mules'schen Verfahrens. Er hält die 15% sympathische Entzündungen nach Enucleation (?) dagegen. Hiergegen erklären sich aber Critchett, Dr. Argyll Robertson und Nettleship, die nach Enucleation nur sehr selten eine sympathische Entzündung auftreten sahen.

Blindness following blows on the head.

S. Snell hält einen Vortrag über Blindheit nach Schädeltraumen. Gewöhnlich führe man Erblindungen auf Verletzungen, die sich bis in's Foramen opticum erstreckten und im Allgemeinen von vorn her wirken, zurück. Aber auch jede anders gelegene Schädelfractur kann zu unmittelbarer Erblindung führen, wie einzelne Beispiele des Votr. zeigen.

Bickerton erwähnt die mittelbaren Erblindungen, welche erst längere Zeit nach dem Schädeltrauma auftreten und für die Entscheidungen bei Unfallversicherungen von Bedeutung sein können.

Lindsay studirte diese Verhältnisse bei Thieren, wie dem Leopard, Bären und einem Känguruh, bei denen er weisse Opticusatrophie feststellen konnte.

Nettleship will die Späterblindungen nach Traumen noch als offene Frage behandelt wissen.

The degrees and varieties of colour-blindness.

Dr. Edridge Green unterscheidet zwei Kategorien von Farbenblinden. Solche, die ein verkürztes Spectrum haben, gleichwie es Leute giebt, die gewisse sehr hohe und sehr tiefe Töne nicht percipiren, und solche, die alle Farben zwar sehen, aber die Differenzirung derselben nicht vollständig beherrschen, in Analogie zu dem schlechten musikalischen Gehör.

Demonstrationen: J. R. Lunn: Bilaterale Facialislähmung mit Taubheit und Hornhautulceration. — Lunn und C. D. Marshall: Fremdkörper in der Orbita.

Sitzung vom 2. Juli 1897. (Brit. med. Journ. 1897. July 10.)

Spontaneous dislocation of the lens into the anterior chamber.

Bickerton beschreibt zwei Fälle von Linsendislocation. In dem einen war 25 Jahre früher ein Trauma vorangegangen; in dem zweiten folgte die Linsenwanderung auf eine präparatorische Iridectomy, die 6 Jahre vorher gemacht worden war, als das andere Auge extrahirt wurde.

Demonstration of Tscherning's theory of accommodation.

Priestley Smith demonstriert ein Modell zur Veranschaulichung der Accommodationsvorgänge im Sinne Tscherning's, welcher im Anschluss an Thomas Young, behauptet, dass bei der Zunahme der Refraction während der Accommodation hauptsächlich im Centrum der Pupille die Convexität der Linse vermehrt sei, weniger die peripheren Partien, die äussersten überhaupt nicht, und dass die Linsenoberfläche von der sphärischen zur hyperbolischen Krümmung übergehe. Indem sich der Ciliarmuskel contrahire, nehme die Spannung der Zonula zu. Bekanntlich weist Hess gerade das Gegentheil nach,

indem er am eserinierten Auge zeigt, wie die Linse in der entspannten Zonula zu zittern anfängt und seitliche Lageveränderungen nach ihrer Schwere durchmacht.

Microphthalmos with cystic protrusion from the globe.

Treacher Collins und J. B. Bolston haben 7 Fälle von Mikrophthalmus untersucht. Bei allen fand sich übereinstimmend ein Durchwuchern von Netzhautgewebe durch einen Spalt in der Ader- und Lederhaut. Doch war die durchgebrochene Partie von verschiedener Grösse bis zu $\frac{2}{3}$ der ganzen Membran. In einzelnen Präparaten zeigten sich Cysten mit flüssigem Inhalt in den Falten der Netzhaut. Meist lag die Spalte nach unten oder hinten am Bulbus. Je kleiner und mangelhafter der Bulbus entwickelt war, desto grösser war die durchtretende Netzhautmasse. Bei einigen Exemplaren war der Glaskörper sehr unvollkommen entwickelt und durch eine Art fibrösen Gewebes, mit Blutgefässen durchsetzt, verdrängt, die sog. atypische Glaskörperentwicklung aus dem Mesoblast. Gleich Lapersoune und Mitvalsky fanden sie einmal eine beträchtliche Schicht von Hyalinknorpel in der Sclera und theilweise in der Hornhaut.

Tuberculosis of the conjunctiva.

J. Eyre hält einen Vortrag über die etwa in $1\frac{0}{100}$ aller Fälle vorkommende Tuberculose der Bindehaut. Er unterscheidet fünf Gruppen: 1. miliare Ulceration, 2. subconjunctivale Knotenbildung, 3. üppige papilläre Wucherungen, 4. Lupus, 5. papillomatöse Tumoren der Lidbindehaut. Er betrachtet die Bindehauttuberculose als eine directe Inoculation, nicht als Ausdruck einer allgemeinen Tuberculose. Das Alter der Pat. schwankt zwischen 10 Monaten und 30 Jahren; die meisten Erkrankungen fallen in die Pubertät, bei den Weibern mehr als bei den Männern. Gewöhnlich zeigt sich das untere Lid befallen, und die entsprechenden Drüsen sind infiltrirt. Natürlich ist die möglichst vollständige Exstirpation der erkrankten Stelle indicirt.

Demonstrationen: Jessop: Aderhautsarcom. — Batten: Spontane Glaskörperblutung. — J. Griffith: Thrombose des Sinus cavernosus. — Spicer und D. Marshall: Iristuberculose. — Thompson: Ungewöhnliche Hornhautinfiltration.

Sitzung vom 21. October 1897.

Mr. Swanzy spricht bei Uebernahme des Vorsizes für die nächstjährige Sitzungsperiode über

Einige congenitale Anomalien des Auges

wie sie bei früheren Gelegenheiten der Gesellschaft constatirt worden sind, u. A. über die congenitalen Beweglichkeitsstörungen, über das Iriscolobom und einen Fall von Microcephalus und Exophthalmus.

Mr. Ernest Clark hält sodann einen Vortrag über

Experimentelle Untersuchungen über die Vereinigung von Hornhautwunden bei Kaninchen.

Die Versuche sollen hauptsächlich feststellen, innerhalb welcher Zeit sich unter wechselnden Bedingungen die Vorderkammer wieder herstellt. Es geht aus ihnen hervor, dass in der Ruhe und bei nach dem oberen Hornhautrande hin angelegten Schnitten das Kammerwasser sich am schnellsten ansammelt.

Daher ist bei Operationen, wo man der wieder hergestellten Vorderkammer nach Abfluss des Kammerwassers bedarf, das Auge nur für eine halbe Stunde etwa zu verbinden(?). Aus denselben Gründen soll ein operirtes Auge für die ersten Stunden absoluter Ruhe pflegen.

Mr. Swanzy hätte gewünscht, dass die Versuche noch festgestellt hätten, nach welcher Zeit die verklebte Hornhautwunde für infectiöse Organismen impermeabel wird.

Linsenluxation. Erblindung. Heilung.

Mr. Bickerton berichtet über einen Fall von congenitaler Linsenectopie, bei welchem wiederholt vorübergehende Anfälle von Erblindung auftraten, bis eines Tages dieselbe nach Gebrauch von Eserin stationär blieb. Die Linse war in die Vorderkammer geglitten und war dort durch die künstlich verengte Pupille festgehalten worden. Vortr. zog statt der Extraction es vor, die Pupille zu dilatiren und die Linse operativ wieder in ihr ursprüngliches Medium, den Glaskörper, zurückzustossen, und erzielte damit eine völlige Besserung, die noch drei Jahre später anhielt.

Demonstrationen: Mr. Frost: Odell und Porter's Instrument zum Centriren von Augengläsern. Mr. Lawson: Leucosarcom der Chorioidea. Dr. Reyner Batten: 1. Fremdkörper in der Pupille, nach Entfernung einer traumatischen Cataract entdeckt. 2. Pulsirender Orbitaltumor (? Meningocele). Dr. Bullar: Fall von Mangel der Aderhaut. Mr. Lang: Primärsklerose am innern Canthus.

Sitzung am 11. November 1897.

Heredität und Entwicklung der Myopie.

Mr. Wray äussert sich in seinem Vortrage ziemlich skeptisch gegenüber der allgemein angenommenen hohen, bis zu 60% geschätzten Erblichkeit der Kurzsichtigkeit. Er führt die hohen Grade von Myopie ehrer auf einen marastischen Zustand während der Kindheit zurück und auf Einflüsse, welche bei der Einstülpung der mesoblastischen Elemente in die secundäre Augenblase eine Rolle spielen. Eine zu mangelhafte Einstülpung müsse für Hypermetropie, eine excessive für Myopie verantwortlich gemacht werden.

Kali hypermanganicum bei Blennorrhoe.

Mr. Sydney Stephenson sah nach reichlicher Irrigation mit starker Lösung von übermangansaurem Kali eine kohlschwarze Färbung der Hornhaut eintreten, die einige Tage nach Aussetzen des Mittels verschwand.

Cataract-Extraction.

Surgeon-Captain Herbert hat für seine Star-Operation in Indien einer starken (1:2300) Sublimatlösung zur gründlichen Desinfection des Auges und seiner Umgebung nicht entrathen können. Erst seitdem er sie principiell gebraucht, hat er keine Eiterungen mehr gehabt.

Pseudogliom nach Meningitis.

Mr. Cargill sah bei einem Knaben von 3 Jahren innerhalb 14 Tagen nach einer Meningitis eine Chorioretinitis mit nachträglicher Schrumpfung des Bulbus eintreten, während das zweite Auge mit einer einfachen Sehnerv- atrophie davon kam. Mr. Collins hält diese Fälle nach seinen histologischen Untersuchungen eher für Retinitiden als Uvitiden.

Albuminurische Retinitis.

Dr. Lawson und Dr. Sutherland berichten über einen Fall, der wegen des jugendlichen Alters von 12 Jahren bemerkenswerth ist. Die Symptome bei der kleinen Patientin unterschieden sich im Uebrigen in nichts von denen Erwachsener.

Mr. Nettleship erwähnt zwei ähnliche infantile Fälle und Dr. Breuer weist auf eine Publication Bull's hin, welcher sogar einen 5jährigen Knaben anführt.

Sitzung vom 9. December 1897.

Bleikugel im Augeninnern.

Mr. Hartridge beschreibt eine Flintenschussverletzung, bei welcher das Projectil durch Röntgendurchleuchtung in der Mitte der Orbita nachgewiesen werden konnte und nachher im enucleirten Auge vorgefunden wurde.

Mules' Operation bei Ptosis.

Mr. Cant und Morton stellen Jeder eine Mules' Verfahren, bei welchem ein Silberdraht vom freien Lidrand nach der Augenbrauenhaut geführt wird, operirte Ptosis vor; der Erstere eine congenitale, der Letztere eine doppelseitige von 2 bzw. 3jährigem Bestande. Morton glüht den Silberdraht erst über einer Spiritusflamme aus, um ihn weniger zerbrechlich zu machen.

Nicht recidivirendes Orbitalsarcom.

Mr. Morton hat ein die ganze Orbita in ihrer oberen äusseren Partie ausfüllendes Sarcom mit sammt dem übrigen Inhalt der Augenhöhle ausgeräumt und mit Chlorzinkpaste nachgeätzt. Nach 14 Monaten war noch kein Zeichen eines Recidivs vorhanden.

Solides Bindehautödem.

Mr. Holmes Spicer beobachtete bei einer 21jährigen Frau ein auf die Augapfelbindehaut des rechten Auges beschränktes Oedem, das seit 3—4 Monaten bestand und keine andere Ursache haben konnte, als die Verlegung der vom Auge fortleitenden Lymphbahnen durch Eiterung und nachherige Narbenbildung der Halslymphdrüsen. Exophthalmus bestand nicht; auch war das Sehvermögen intact. Mr. Frost erinnert an zwei ähnliche von Gunn als syphilitische Infiltration der Conjunctiva demonstirte Fälle, bei denen auch die präauricularen Drüsen infiltrirt waren. Mr. Silcock hat in einem ähnlichen Falle die Conjunctiva incidirt und ein Granulationsgewebe von der Tenon'schen Kapsel abkratzen können.

Demonstrationen. Mr. Marshall: Traumatische Cyclitis. — Mr. Marshall und Clarke: Pseudogliome. — Mr. Ridley: Metastatisches Orbitalsarcom. — Mr. Laws: Eingekapselter Eisensplitter im Glaskörper. — Dr. Brailey: Perforirende Augapfelwunde mit sympathischer Reizung des zweiten Auges. — Mr. Batten: Recidivirende membranöse Conjunctivitis. Peltessohn.

10) Transactions of the Ophthalmological Society of the United Kingdom. Vol. XVII. Session 1896—1897.

Aus dem wiederum in prächtiger Ausstattung, mit zahlreichen colorirten Tafeln und Zeichnungen versehenen Buche, welches die Verhandlungen der englischen Gesellschaft vom October 1896 bis Juli 1897 enthält, entnehmen wir zur Ergänzung unserer laufenden Berichte folgende Einzelheiten:

A case of spontaneous recovery of a retinal detachment.

Mr. Lawford Knaggs beschreibt eine traumatisch entstandene und von selbst heilende Netzhautablösung bei einer 21jährigen Dame. Ein ausgedehntes entzündliches Exsudat hatte sich am hinteren Pole im Anschluss an zwei Choroidalrupturen angehäuft und binnen 2 Monaten, während welcher dann die active Entzündung nachgelassen hatte, eine deutliche Amotio hervorgerufen. Nachdem dasselbe wieder resorbiert worden, legte sich die Netzhaut wieder an: im Gegensatz zu einer Ablösung, wo die subretinale Flüssigkeit sozusagen nicht activ sich bildet, sondern passiv in den leeren Raum ergossen wird. Von den drei Gruppen von Amotio, die man unterscheiden müsse, 1. der traumatischen nach Contusion, Schlag oder Hustenstößen, 2. der aus einem entzündlichen Erguss resultirenden, sei er traumatischen oder local entzündlichen Ursprungs, und 3. der chronischen Leiden, wie Myopie, folgenden Netzhautablösung, sei die Prognose nur bei den ersten beiden einigermaassen hoffnungsvoll.

A series of cases of optic atrophy following injury, chiefly of the anterior part, of the head.

Mr. Simeon Snell berichtet über 18 Fälle traumatischer Opticusatrophie, welche hauptsächlich durch Verletzungen des Vorderschädels entstanden waren. Er empfiehlt bei allen Schädeltraumen das Auge sorgfältiger als bisher zu untersuchen, weil dadurch weniger oft Fracturen übersehen werden würden, als es thatsächlich der Fall ist. Mr. Bickerton erwähnt eines Radfahrersturzes, bei welchem erst nach Monaten die Sehnervenatrophie constatirt wurde, nachdem die Unfallspolice längst, in unzureichender Weise, ausgezahlt worden war. Mr. Lindsay Johnson hat bei Thieren, welche einen Schlag vor den Kopf erhielt, ähnliche Erfahrungen machen können, so bei einem Leoparden, einem Bären und zwei Känguruhs. Es war dabei gleichgültig, an welcher Stelle des Schädels das Trauma erfolgte. Die Thiere scheinen in dieser Beziehung empfindlicher als der Mensch.

Discussion on retroocular neuritis.

Mr. Marcus Gunn eröffnet in grossen Zügen die Discussion über die retrobulbäre Neuritis, als deren hervorstechende Erscheinungen er den rapiden Verfall der Sehkraft, gewöhnlich auf einem Auge nur, unter gleichzeitigem Schmerz und Empfindlichkeit in der Umgebung, der Mangel ophthalmoscopischer Veränderungen und eine Tendenz zur Besserung hinstellt. Die Ursachen sieht er in einer Orbitalcellulitis, orbitalen Periostitis, in den localen Manifestationen allgemeiner Erkrankungen wie Syphilis, Tuberculosis, Rheuma, Gicht und bei Erkrankungen des Centralnervensystems, hauptsächlich der multiplen Sclerose.

Dr. Buzzard spricht hauptsächlich über die relative Häufigkeit partieller Sehnervenatrophie bei der multiplen Sclerose und ihre mikroskopischen Erscheinungen.

Mr. Gunn macht auf diejenigen Fälle aufmerksam, wo die retrooculare Neuritis an der Chiasmakreuzung in der Mitte durch die temporäre Hemienopsie,

mit Kopfschmerzen gepaart, einen intracraniellen Tumor vortäuscht. Die Thatsache, dass die Symptome stationär blieben und keinen Fortschritt ad pejus zeigten, ermöglichte allein die Diagnose.

Mr. Jessop macht auf den Zusammenhang mit Zahnerkrankungen und Fracturen des Keilbeins aufmerksam, von welch letzteren er drei Fälle mit nachfolgender Atrophie gesehen hat.

Mr. Silcock giebt für die häufigere Erkrankung der centralen Fasern den Grund an, dass sie von peripheren Blutgefässen versorgt würden, welche leichter unter Circulationsstörungen leiden, während die aussen gelegenen Fasern, in deren Zone die Circulation freier sei, weniger gefährdet sind. Die Vorstellung, dass die Macularfasern deshalb leichter degeneriren, weil sie am häufigsten in Function treten, widerstrebe allen sonstigen physiologischen Erfahrungen. Manche Fälle kommen vor bei hohem arteriellen Drucke. Erkältung als Ursache könne er bei einem so sehr in der Tiefe verborgenen Organ wie dem Opticus nicht gelten lassen.

Dr. Russel demonstriert Schnittpräparate von solchen Fällen, die deutlich zeigen, dass im Anfange hauptsächlich ein Ueberwuchern des Bindegewebes stattfindet.

A case of orbital cyst, probably a dacryops.

Mr. Critchett berichtet über den seltenen Fall einer Thränendrüsens-Retentionscyste bei einer 19jährigen Dame. Die Grösse der exstirpirten Geschwulst war die eines Taubeneis, diesem auch in Gestalt und Farbe ähnelnd, gegen das Licht gehalten aber blassgelb durchscheinend. In der Literatur hat Votr. nur 5 sicher festgestellte gleiche Fälle finden können.

Sarcoma of orbit. recurrence after removal, with extension to the cranial cavity.

Mr. Snell demonstriert das Präparat von einer 48jähr. Pat., welche nach gründlichster Ausräumung der gesammten Orbita wegen eines Orbitalsarcoms schon nach einem Vierteljahr an einem ausgedehnten Recidiv erkrankt und nach Jahresfrist zu Grunde gegangen war. Bei der näheren Untersuchung stellt sich der Charakter der Geschwulst als carcinomatös heraus.

Some cases of sympathetic ophthalmitis.

Mr. F. R. Cross berichtet über einen schweren Fall von sympathischer Ophthalmie nach Mules' Operation, der sich den beiden vor 10 Jahren mitgetheilten Fällen leichterer Art anschliesst und die Einführung der Mules'schen Silberkugel in die Scleralhöhle doch als einen sehr gewagten Ersatz für die Enucleation erscheinen lasse. Er würde sie nur für ganz frische Verletzungen in Anwendung bringen, hätte dann aber immer noch mit der Gefahr der Fistelbildung zu rechnen. Ausserdem berichtet Votr. über einen Fall vollständiger Besserung beider Augen bei sympathischer Entzündung, wo bereits die Operation des primär verletzten Auges geplant war. Pelsesohn.

11) College of physicians of Philadelphia. Ophthalmological section.

Sitzung vom 16. Februar 1897. (Ophth. Rev. 1897.)

Dr. de Schweinitz beschreibt einen Fall, wo er einen zweimal mit dem Magneten vergeblich sondirten Stahlsplitter mittelst Röntgen-Strahlen im Ciliarkörper nachweisen und dann mit dem Magneten sicher extrahiren konnte.

Dr. S. D. Risley berichtet über eine Netzhaut- und Aderhautablösung im Anschluss an eine Erschütterung durch Flintenschuss.

Dr. G. C. Harlan kommt auf seine Methode zurück, das nach einer Enucleation narbig contrahierte Orbitalgewebe zur Aufnahme eines künstlichen Auges geeignet zu machen. Er gräbt sozusagen mit einem starken Bleidraht einen künstlichen Canal rings um die Basis der Orbita und lässt ihn darin liegen, bis derselbe durch Narbenbildung überhäutet ist. Nach etwa 6 bis 8 Wochen wird auf den Drahttring eingeschnitten und in die Ringfurche eine Bleiplatte, zuletzt an deren Stelle das künstliche Auge selbst geschoben.

Dr. P. N. K. Schwenk empfiehlt am Rande der Bleiplatten Löcher zu bohren, um Oedem zu verhindern.

Dr. A. G. Thomson stellt einen Fall vor, der 2 Monate lang einen Fremdkörper in der Linse ohne alle Beschwerden mit sich herumgetragen hatte. Irgend eine Eingangsapforte für das anscheinend aus Holz bestehende Fremdkörperstück konnte von Niemand entdeckt werden.

Dr. Randall hält es für ein Pigmentdepot(!) in der hinteren Partie der Linse, wie er es bei einer Anzahl von Kindern schon oft gesehen hat.

Dr. E. Jackson demonstriert eine binoculare Lupe. Peltessohn.

12) Section on Ophthalmology, College of Physicians of Philadelphia.

Sitzung vom 16. März 1897. Vorsitzender: Dr. Wm. F. Norris.

Dr. Wm. T. Shoemaker berichtet für Chas. A. Oliver über einen Fall von traumatischer subconjunctivaler Linsenluxation, nach innen oben, durch Stoss auf eine Thürklinke, mit Iriscolobom. Entfernung der Linse, keine Naht. Glatte Heilung mit fester Scleralnarbe und $S = \frac{20}{50}$. In der Pupille die Reste der Kapsel eben noch sichtbar. Norris sah in solchen Fällen häufig Staphylom entstehen, wenn nicht genäht wurde.

Dr. M. W. Zimmermann bespricht einen Fall von doppelseitigen pigmentirten Geschwülsten, wahrscheinlich Ciliarkörpercysten. Bei einer sonst gesunden 59jährigen erschienen beiderseits unten aussen in der Pupille dunkelbraune, glatte, scheinbar der Iris nicht adhärenzte, dieselbe aber nach vorne drängende Geschwülste, zwischen der Iris und der Linse. Sonst ist das Auge normal, $S = \frac{1}{3}$. Während der letzten 4 Jahre haben sich die Umrisse etwas verändert, rechts ist die Geschwulst leicht gewachsen, sonst status idem; niemals Drucksteigerung. Vortr. hält sie nicht für malign.

G. E. de Schweinitz macht Mittheilung über gefässähnliche Streifen in der Netzhaut. Bei dem Bruder des Pat. hat er die gleiche schon veröffentlichte Beobachtung gemacht. Beiderseits waren ausgedehnte verzweigte pigmentirte Streifen zu sehen, welche leicht bis zu ihrem Ursprung in Hämorrhagien zu verfolgen waren. Es dürfte sich um ungewöhnliche Metamorphose retinaler Hämorrhagien handeln.

Dr. Edward Jackson schlägt eine Modification des Sehloches bei den Augenspiegeln vor zur Vermeidung der Reflexe. Das Glas soll nicht durchbohrt, sondern nur der Silberbelag im gewünschten Umfang entfernt, und über dieses so entstandene Sehloch an der Rückseite ein dünnes Glaastückchen zum Schutz vor Staubverunreinigung gekittet werden.

Dr. Wm. M. Sweet demonstriert einen neuen Apparat zur Localisirung von Fremdkörpern im Auge mittelst Röntgenstrahlen. Drei Aluminiumstäbe werden durch ein Stirnband horizontal befestigt, je einer am Canthus

externus, internus und in der Mitte des Oberlides, die Röntgenstrahlen erzeugende Röhre wird 13" rückwärts und aufwärts am Scheitelbein angebracht, so dass die Strahlen von der äusseren Orbitalwand her eindringend durch das Auge hindurchgehen und auf einer möglichst weit in die Orbita hineingeschobenen photographischen Platte aufgefangen werden; eine zweite Aufnahme folgt nach Drehung der Röhre, so dass sie einen Winkel von 25° mit der Horizontalebene bildet. Sodann lässt man von den in gleicher Weise angeordneten drei Indicatoren aus Aluminium Schatten entwerfen auf eine Platte durch eine brennende Kerze, entsprechend den bei der Röntgen-Aufnahme erhaltenen Schatten, und bringt einen Fremdkörper so hinter der Kerze an, dass sein Schatten gleichfalls dem bei der Röntgen-Aufnahme gewonnenen entspricht. Dann wird die Kerze bewegt, bis die Indicatoren den gleichen Schatten werfen, wie bei der zweiten Röntgen-Aufnahme, und der Fremdkörper dann wiederum in entsprechender Stellung eingeschoben. Der Schnittpunkt der beide Mal erhaltenen Fremdkörper-Schattenlinien bezeichnet die Stelle des Fremdkörpers im Auge. Kennt man die Entfernung der Hornhautmitte von einem bestimmten Punkt des Apparates, so kann man auch die Entfernung des Fremdkörpers von demselben und seine ungefähre Lage berechnen.

G. E. de Schweinitz stellt einen auf Ciliarkörpersarcom verdächtigen Fall vor, der ein $6\frac{1}{2}$ -jähriges Mädchen betrifft: Cyclitis, Pupillarverschluss, Vorwölbung der oben grau-schwarz, unten grün-blau verfärbten Iris, im Lauf der Erkrankung sympathische Reizung des andern Auges. Skiagraphische Aufnahme war negativ.

C. A. Oliver demonstriert einen auf Fremdkörper verdächtigen Fall von Verletzung. Mit dem Augenspiegel konnte das vermuthete Stahlstückchen nicht entdeckt werden. Skiagraphische Untersuchungen sollen gemacht werden (und sideroskopische? Ref.).

Derselbe zeigt Aquarellskizzen, von Frl. Washington gemalt, welche die Veränderung einer Thrombose der Vena tempor. infer. innerhalb 2 Jahren bei einem jungen Manne veranschaulichen.

Sitzung vom 20. April 1897. Vorsitzender: Dr. Wm. F. Norris.

E. K. Perrine berichtet über ein Melanosarcom des Ciliarkörpers bei einer 61jährigen im Stadium des Secundärglaucoms; der Fall soll das äusserst langsame Wachsthum derartiger Geschwülste — Pat. bemerkte Verschlechterung des Sehens seit 12 Jahren, seit einigen Jahren gänzliche Erblindung — und das späte Auftreten von Secundärglaucom veranschaulichen. Die makroskopische Untersuchung nach der Enucleation ergab eine erbsengrosse (3—5 mm Durchmesser), dunkelbraune Geschwulst des Ciliarkörpers und der Iris. — Dr. H. F. Hansell hält weniger das Wachsthum der Geschwulst, als vielmehr nutritive Veränderungen für die Ursache des Secundärglaucoms.

Edward Jackson bespricht drei Fälle von vorübergehenden Beschädigungen der Retina und Chorioidea durch Quetschungen des Auges, ähnlich einem von ihm schon 1888 veröffentlichten Falle. Das sofort herabgesetzte Sehvermögen wurde völlig wiederhergestellt. Die Netzhauttrübungen verschwanden in 24 bis 48 Stunden, die Chorioidalflecke dagegen, welche er besonders hervorhebt, brauchten dazu 3 bis 7 Tage; sie waren kreisförmig angeordnet um den Sehnerveneintritt als Centrum. Nur einmal wurde eine Netzhautblutung beobachtet. — G. C. Harlan ist geneigt, im ersten Falle nach der Beschreibung kleinste Aderhautrisse anzunehmen.

Ed. Jackson berichtet unter Demonstrationen über die von Priestley angegebene Methode der Conservirung makroskopischer ophthalmologischer Präparate in günstigem Sinne. (S. A. von H. F. Hansell, Secretär der Section.)
Neuburger.

13) Ophthalmological section of the American Medical Association, Philadelphia. (Ophthalmic Record. 1897. Juli.)

Sitzung vom 3. Juni 1897.

Der Vorsitzende de Schweinitz spricht nach einleitenden Begrüßungsworten über

Glaucoma following traumatism, unassociated with dislocation of the lens.

Nach einer Contusion ohne Linsenluxation oder sonstige schwerere Verletzungen entwickelte sich Glaucom, dessen Erscheinungen durch Eserin gebessert wurden. Pat. vernachlässigte die Behandlung und kam erst wieder mit Erblindung; Sehnerv tief ausgehöhlt, T + 1; Entwicklung eines Ciliarstaphyloms. Unter Besprechung von ähnlichen, von anderen Autoren angegebenen Fällen kommt Vortr. zum Schlusse, dass in diesen Fällen von traumatischem Glaucom, abgesehen vom typischen Secundärglaucom, die Veränderungen, dem mikroskopischen Befund nach zu urtheilen, die gleichen sind wie beim primären gewöhnlichen Glaucom, und strenge Beobachtung derart Verletzter nothwendig ist.

The Roentgen rays in ophthalmic surgery.

H. M. Hansell (Philadelphia) berichtet über zweimalige erfolgreiche Anwendung von Röntgenstrahlen zur Localisirung von Fremdkörpern im Augennern; die photographische Platte wird an der einen Seite des Kopfes angebunden, die Röntgentube vorne nasalwärts vom Auge in 14" Entfernung und in einem Winkel von 45°. Er bespricht die bisher erwähnten Fälle von Clark, Williams, Thomson, Oliver, de Schweinitz.

W. M. Sweet (Philadelphia) bespricht seinen Apparat zur Localisirung von Fremdkörpern im Auge mittelst Röntgenstrahlen (s. Ref. über Sect. on Ophth., Coll. of Phys. Philadelphia).

Clarke beobachtete Ausfallen, bezw. Weisswerden der nach dem Ausfall wieder wachsenden Haare in Folge von Belichtung mit Röntgenstrahlen.

Stern fand eine Expositionszeit von $\frac{1}{2}$ Minute für genügend.

Lucien Howe demonstriert Photographien, welche die Durchlässigkeit der Augenmedien für die Röntgenstrahlen zeigen sollen; die Linse ist am undurchgängigsten.

In what cases should we enucleate in injuries of the eye?
by J. M. Foster (Denver).

Nichts Neues.

The electro-magnet of Haab in the removal of steel from the interior of the eye.

Dr. J. E. Weeks (New York) berichtet über drei Fälle, deren dritter ungünstig verlief (ein Stahlsplitter, 6,5:1 mm gross, hatte sich seitlich der Papille

in die Sclera eingebohrt; es musste enucleirt werden), während die ersten zwei, bei denen kleinere Stahlsplitter durch den Limbus corneae und die Zonula hindurch ohne Linsenverletzung in den Glaskörper gedungen waren, sehr gut verliefen; nach Erweiterung der Wunde wurden die Splitter durch den Magneten ausgezogen; glatte Heilung. Vortr. hält auch eine diagnostische Verwerthung des grossen Magneten für möglich, indem bei Vorhandensein von Eisen im Auge die Annäherung des Instrumentes Schmerz erzeugen müsste.

Gifford betont die Schwierigkeit, stets genügende Electricität für das Instrument zur Hand zu haben; Splitter konnte er damit nicht entfernen; diagnostisch konnte er es manchmal verwerthen. Knapp hält das Instrument für sehr werthvoll, weil man nicht in den Glaskörper eingehen müsste. Lippincott hat fünf Splitter aus verschiedenen Theilen des Auges mit dem Instrument entfernt, und es auch zu diagnostischen Zwecken benützt. Ein Nachtheil sei, dass es nicht transportabel ist; der Magnet wurde in Thätigkeit versetzt durch Verbindung mit dem Strassenelectricitätsnetz.

Bacteria in the normal conjunctivae and the effect upon them of aseptic and antiseptic irrigations.

Dr. R. L. Randolph (Baltimore) schliesst auf Grund eigener Versuche, dass die normale Conjunctiva stets Bacterien enthält, die, für gewöhnlich nicht pathogen, es unter Umständen werden können; ferner dass Ausspülungen weder mit sterilisirtem Wasser, noch mit Sublimatlösung (1:5000) dieselbe steril machen können, und deshalb sowohl, als auch weil sie Schaden stiften können, zu unterlassen (?) sind; endlich dass bei Operationen das Hauptgewicht auf Keimfreiheit der Hände, Instrumente und Tropfwasser zu legen sei.

The best methods of sterilizing ophthalmic instruments and solutions of miotics and mydriatics.

Dr. E. A. de Schweinitz (Philadelphia): Formaldehyd ist das beste Desinficiens, für Tropfwasser 1:5000, für Instrumente 1:1000 oder noch besser reines Formaldehyd in der Weise, dass die gereinigten und getrockneten Instrumente in einen offenen oder geschlossenen Kasten gelegt werden, und neben dieselben ein kleines Schälchen von Formaldehyd mit einer Spur Chlorcalcium zur Gasentwicklung gestellt wird; die Schärfe wird dadurch nicht beschädigt.

Primary sarcoma of the iris: a statistical study, with report of a new case.

Dr. C. A. Veasey (Philadelphia): Erfolgreiche Entfernung durch Iridectomie eines kleinen rundzelligen Sarcoms bei einem 46jährigen; statistische Tabelle über 46 anderwärts operirte Fälle.

Certain anomalous conditions of the iris.

Dr. William Campbell Posey (Philadelphia) berichtet über einen Fall von partieller Aniridie; das Zustandekommen dieser und ähnlicher Anomalien, Corectopie, Colobom, erklärt er durch Hemmungsbildung in den von der secundären Augenblase ausgehenden Gefässschlingen, welche als erste Irisanlage zu betrachten sind.

The present status of jequirity in the treatment of trachoma.

Dr. W. Cheatham (Louisville) hält die Anwendung schwacher Lösungen bzw. geringer Pulvermengen von Jequirity für vortheilhaft, jedoch will er keine heftige Entzündung hervorrufen.

Ten years experience with the surgical treatment of trachoma.

Dr. H. Gifford (Ohama): Je nach Lage des Falles muss eine besondere chirurgische Methode wie Expression, Excision, Caustik u. s. w. angewandt werden; Votr. hat eine besondere Expressionspincette angegeben.

Statistics of cataract operations, with comments.

Dr. H. Knapp (New York) giebt statistische Angaben über seine 400 letzten Staroperationen (September 1894 bis Mai 1897), die wir im Einzelnen nicht wiedergeben können; Complicationen waren in 14,25% vorhanden, wie Diabetes (6mal), Albuminurie, Gicht, Geisteskrankheit, Dacryocystitis (6mal, 3 Verluste), excessive Myopie, Maculae corneae, chronische Iridocyclitis (8mal, 1 Verlust) u. s. w. Leichte Iritis mit gutem Ausgang in 6, Iridocyclitis in 2, totale Vereiterung in 4, Irisvorfall in 26 (7,6%) Fällen. Extraction mit Iridectomie, aus den verschiedensten Ursachen, in 56 Fällen (14%). Discissionen in 38%. Gute Erfolge, d. h. S = $\frac{20}{300}$ — $\frac{20}{30}$ (35 Fälle) in 90%, mässige $\frac{1}{200}$ — $\frac{18}{200}$ in 7%, Misserfolge in 3%. Zweimal Erblindung auf dem anderen Auge durch sympathische Ophthalmie in Folge von nachträglich verletztem Irisvorfall.

Shot-grain wounds in the eye.

Dr. L. H. Taylor (Wilkesbarre, Pa.) berichtet über drei Schrotschussverletzungen des Auges; alle drei Augen konnten erhalten werden, zwei sogar mit befriedigender Sehschärfe. Er hält diese Verletzungen für nicht so gefährlich und deshalb eine conservative Therapie für angezeigt. — Cas. Wood verweist auf seine früheren Mittheilungen über diese Verletzungen; das Schrotkorn sei aseptisch, wenn es in's Auge dringe.

The implantation of a glass ball for the support of an artificial eye, and Mules' operation for the substitution of enucleation of an eyeball.

Dr. L. Webster Fox (Philadelphia) beschreibt die schon öfters in diesem Centralblatt erwähnte Methoden; er hat 82 Fälle so behandelt und nur Gutes gesehen. In der Discussion stimmt ihm die Mehrheit bei.

A report of thirty cases of cataract extraction with reference to the treatment of prolapse of the iris in simple extraction.

Dr. L. F. Love (Philadelphia) glaubt, dass sich die einfache Extraction mehr und mehr einbürgern würde. Ein Nachtheil sei freilich der immer noch in 6—8% auftretende Irisvorfall, der allerdings häufig vom Arzte selbst verschuldet sei durch ungenügende Entfernung der Corticalis; besonders gefährlich sei die durchsichtige. Er giebt Einzelheiten über die Behandlung der Fälle vor und nach der Operation, und eine Statistik über 30 Fälle, davon 20 ohne Iridectomie. Der Vorfall soll, sobald er bemerkt wird, am 1.—3. Tage entfernt werden; tritt er erst später auf und ist er klein, so kann er bleiben.

Treatment of glaucoma.

Dr. Dudley S. Reynolds (Louisville): Aus den Schlussfolgerungen sei hervorgehoben: beginnendes Glaucom kann häufig durch Hebung der Ernährung mit Correction allenfalls bestehender Ametropie, Eserin und Jodkali geheilt werden. Stets ist neben der Iridectomie die Behandlung der mannigfachen Diathesen, welche fast stets die Ursache des entzündlichen Glaucoms sind, im Auge zu behalten.

Secondary glaucom.

Dr. S. D. Risley (Philadelphia) bringt zwei verschiedene Krankheitstypen, jedoch beide mit gleichem Ausgang: 1. Plastische Iridocyclitis, ringförmige Synechie und Pupillarverschluss; Secundärglaucom; Heilung mit bescheidenem Sehvermögen. 2. Uveitis mit Secundärglaucom.

After treatment of cataract with special reference to the use of germicides.

Dr. J. A. White (Richmond) glaubt, es sei am besten, das Auge während der ersten 10 Tage nach der Operation möglichst in Ruhe zu lassen; sterilisierte Gaze und Watte, Heftpflasterverband und Schutzmaske. Ausspülen mit Sublimatlösung (1:5000) 24 Stunden vor und während der Operation, dazwischen Verband mit Einstreichen von Sublimatvaseline, die auch nach der Operation eingestrichen wird, Irisvorfall wird am besten sofort excidirt.

Best methods of preparing dressings for cataract cases, and their character and composition.

Dr. Casey A. Wood (Chicago) empfiehlt als besten Verband sterilisierte Gaze und Watte und darüber einige Heftpflasterstreifen; darüber bei unruhigen Patienten und während der Nacht eine Halbmaske aus Papiermaché. Bei tadellos ausgeführter Operation hält er den Verband überhaupt für Nebensache. — Knapp hält immer noch den alten Binoculus für die beste Ruhigstellung des Auges.

Angiomyxoma of the orbit, with report of a cases.

Dr. S. C. Ayres (Cincinnati): Die allmählich, im Verlauf von 18 Jahren herangewachsene Geschwulst wurde einer 64jährigen Frau entfernt mit Erhaltung des Augapfels bei der Operation; doch musste er nachträglich wegen starker Blutung ausgeschält werden.

Cavernous tumor of a lid with extensive conjunctival involvement.

Dr. G. Oram Ring (Philadelphia): Dem 18monatlichen Mädchen wurde anderwärts ein schon bei der Geburt vorhandener stecknadelkopfgrosser Naevus, der allmählich zu einem grossen Cavernom angewachsen war, mittelst Ligatur entfernt. Später entwickelte sich auf der Conjunctiva ein Cavernom, das Votr. 9 Monate nach der ersten Operation sah; Electrolyse brachte wenig Erfolg; Votr. wendet jetzt nach Snell Natriumäthyl an.

Melanosarcoma of the conjunctiva, with report of a case.

Dr. A. R. Baker (Cleveland) entfernte einem 69jährigen eine rasch gewachsene, gestielte, gelappte, dunkle, purpurähnlich gefärbte, ca. $\frac{3}{4}$ " lange, $\frac{1}{2}$ " breite und dicke Geschwulst von der Bindehaut des linken Augapfels. Glatte Heilung; 3 Jahre später noch gesund, 5 Jahre nach der Operation Tod durch Leberkrebs.

The relative infrequency of trachoma in Southern California.

Dr. H. Bert Ellis (Los Angeles, Cal.) fand durch Sammelforschung in Südcalfornien das Trachom als seltene Erkrankung, höchstens 1—2%, und führt als Grund die günstigen klimatischen (hohe Küstenlage), hygienischen und socialen Verhältnisse an.

The surgical treatment of trachoma, with special reference to expression and grattage.

Dr. J. E. Weeks (New York) hat folgendes chirurgisches Verfahren gegen Trachom als bestes erprobt; unter Narcose wird die Conjunctiva durch einen Scarificator, der drei Desmarres'sche Messerchen trägt, parallel dem Lidrand eingeschnitten, dann werden durch eine Rollpincette die Körner ausgequetscht, hierauf mit Sublimatlösung 1:500 abgerieben, verbunden. Am nächsten Tage wird das Lid sanft abgezogen, um etwaige Verwachsungen, die sich gerne bilden, zu zerstören; nach einigen Tagen stösst sich eine Membran ab, und darunter ist die Conjunctiva in befriedigendem Zustand.

A comparison of the value of local medicinal measures in the treatment of granular conjunctivitis (trachoma).

H. V. Würdemann, M. D. (Milwaukee), beschreibt die in den verschiedenen Stadien des Trachoms anzuwendende medicamentöse Behandlung unter Aufzählung einer grossen Anzahl von Mitteln, ohne wesentlich Neues zu bringen.

The surgery of trachoma.

Dr. L. S. Ziegler (Philadelphia) beginnt die chirurgische Trachombehandlung mit Herstellung des meist miterkrankten Thränencanals durch rapide Dilatation, ohne jedoch zu incidiren, um Narbenbildung zu vermeiden; dann wird durch Canthoplastik eine reibende Wirkung der Lider verhindert. Für gewöhnlich genügten diese Maassnahmen; zur Beseitigung der Körner seien Scarificationen und die Anwendung von Knapp's Rollpincette geeignet.

The hygiene of trachoma and the relation of attitude and climate to its development, by Dr. S. M. Burnett (Washington).

An anderer Stelle referirt. (Amer. Journ. of Ophthalmol. 1897. July.)

The treatment of malposition of the lid borders in trachoma.

Dr. F. C. Hotz (Chicago) betont, dass bei jeder Entropium-Operation möglichst der kosmetische Effect berücksichtigt und deshalb jede Verstümmelung möglichst umgangen werde. Sein Verfahren beginnt damit, dass durch die angespannte Lidhaut etwas unter dem oberen Tarsusrande ein Schnitt von Canthus zu Canthus geführt wird; dann wird die Haut mit den Muskelfasern bis zu den Wurzelscheiden der Cilien hinab vom Tarsus abgetrennt, die den oberen Tarsusrand bedeckenden Muskelfasern werden excidirt, und drei Nähte, welche die Ränder der Incision und den oberen Tarsusrand fassen, also beim Anziehen die Hautwunde schliessen und fest mit dem Tarsus verbinden, gelegt. Bei kleinem Tarsus muss noch eine intramarginale Incision gemacht und die entstandene Wunde mit Haut- oder Schleimhautlappchen bedeckt werden.

A clinical study of hyperphoria.

Dr. J. T. Carpenter jr. (Philadelphia) fordert eine bessere Classification der Muskelanomalien und ein genaueres Studium der Beziehungen derselben zu Allgemeinstörungen. Ihm hat sich folgende Eintheilung bewährt: 1. Scheinbare Hyperphorie: a) verursacht durch Allgemeinerkrankung, wie Gicht u. s. w.; b) durch Erkrankungen des Centralnervensystems; c) in Folge von abnormer Refraction. 2. Wahre Hyperphorie: a) concomitirende, b) spasmodische, c) parietische. Er beschreibt dann die verschiedenen Symptome der einzelnen Classen und deren Behandlung, welche stets gegen die zu Grunde liegenden Ursachen

gerichtet zunächst eine friedliche sein soll; Tenotomie oder Vorlagerung soll nur bei zu starkem bzw. zu schwachem Muskel gemacht werden.

Amblyopie durch Nichtgebrauch.

Dr. A. C. Simonton (San José, Cal.) beschreibt folgenden Fall, der ihm beweist, dass es eine Amblyopie durch Nichtgebrauch gebe. Ein 8jähriges Kind, mit Neigung zum Schielen seit 3 Jahren, hat auf einem Auge $S = \frac{8}{200}$, auf dem andern $= \frac{16}{60}$. Durch Correction der bestehenden Hyperopie kam die Sehschärfe, welche ursprünglich mit den Gläsern $= \frac{16}{40}$ gewesen, in 3 Monaten allmählich auf $\frac{16}{16}$. Ohne Brille besteht noch Neigung zum Schielen.

Amblyopia from suppression, congenital imperfection or disease — which or all?

Dr. Leartus Connor (Detroit, Mich.) stellt folgende Sätze auf: Es giebt unzweifelhaft Fälle von angeborener Schwachsichtigkeit, charakterisirt durch ein centrales Scotom, durch keine Behandlung zu verbessern; sie findet sich bei schielenden und nicht schielenden Augen, bei Hyperopie, Astigmatismus, Anisometrie und an sonst gesunden Augen. Es findet sich kein sicherer Beweis für eine Amblyopie durch Suppression, d. h. durch cerebrale Unterdrückung des vom Auge gelieferten Bildes. Es giebt auch eine Art Amblyopie, oft mit ersterer zusammengeworfen, charakterisirt mehr durch Verminderung als durch gänzlichen Verlust der Sehkraft, ferner durch das Fehlen eines Scotoms, oft besserungsfähig durch geeignete Behandlung, niemals congenital, bei allen Varietäten von Refractions- und Muskelstörungen vorkommend, analog der bei andern Organen vorkommenden Schwäche durch Nichtgebrauch. Eine weitere Classe betrifft solche Fälle, in denen eine congenitale Amblyopie durch Nichtgebrauch noch weiter geschwächt wird. Jeder Fall soll genau studirt und stets wenigstens ein Versuch, der sich oft lohnt, gemacht werden zur Besserung durch Correction bestehender Refractions- und Muskelanomalien.

Report of the examination of the school children's eyes in the city of Minneapolis.

Dr. Frank Allport beschreibt seine in Minneapolis angestellten Untersuchungen an Schulkindern, die er auch ausgedehnt auf die Führer der Strassenbahnwagen und Eisenbahnbeamte, wobei er manche für ihre Stellung ungeeignete und dadurch für die öffentliche Sicherheit gefährliche Leute gefunden hat.

Vicious reading distance a cause of asthenopia,
by Dr. C. H. Thomas (Philadelphia).

The use of full correction cylindrical glasses in all cases of astigmatismus, by Dr. J. Lautenbach (Philadelphia).

Congenital opacity of the cornea.

Dr. Wendell Reber (Philadelphia) berichtet über folgenden Fall: Das mit der Zange entwickelte Kind zeigte einige Beschädigung der Brauen und Lider durch die Zange. Als nach Verschwinden der Lidschwellung die Cornea untersucht werden konnte, zeigte sich deren grösserer Theil bläulich-weiss getrübt; einige Monate blieb sie unverändert; dann schien sie sich allmählich aufzuhellen. Besprechung der Literatur und Aetiologie. Neben den durch fötale Keratitis

entstandenen Fällen giebt es auch solche durch Hemmungsbildung, indem die während der letzten Schwangerschaftsmonate normalerweise trübe Cornea sich nicht aufhellt. Wenn von embryologischer Seite die Frage geklärt ist, ob sie sich vom Centrum zur Peripherie oder umgekehrt aufhellt, wird auch die Aetiologie dieser Fälle viel klarer werden.

Congenital opacities of the cornea.

Dr. H. Moulton (Ft. Smith, Ark.) berichtet über einen Fall, der einen 8jährigen Knaben betrifft, der angeblich nie Augenentzündung gehabt, und seit der Geburt die linke Cornea total getrübt hat; manchmal hellt sie sich etwas auf, so dass der Pupillarrand sichtbar wird; der Hornhautdurchmesser ist etwas kleiner als rechts. Rechts: Myopie und Amblyopie, Verdünnung der Retina und Chorioidea in der papillo-macularen Gegend. In der Anamnese keine Syphilis.

Embolism of the central artery of the retina.

Dr. C. F. Clark (Columbus, Ohio): Casuistik. Hält die Erhaltung der Sehkraft in manchen Fällen durch ein cilio-retinales Gefäss ätiologisch noch nicht für genügend erwiesen.

The technique of retinoscopy.

Dr. J. Ellis Jennings (St. Louis) beschreibt sein Skiaskop (s. d. Centralbl. 1896, S. 574). Er benutzt einen $2\frac{1}{2}$ cm Durchmesser besitzenden Planspiegel mit 3 mm grosser centraler Durchbohrung; störende Reflexe werden vermieden durch Benutzung eines sehr dünnen Glases, das an der Durchbohrung gut geschwärzt ist. Eine Metallhülse schützt das Instrument vor Staub, und kann aufgeklappt als Stiel benutzt werden, ähnlich dem Princip der Lorgnetten. Als bestes Licht bewährte sich der Argandbrenner oder Welsbachbrenner.

Anomalies of the retinal pigment epithelium and their clinical significance.

Dr. H. Gradle (Chicago) lenkt die Aufmerksamkeit auf das häufige Vorkommen eines granulirten Augengrundes bei Kindern und jungen Leuten, die über Asthenopie klagen. (An anderer Stelle genauer referirt.)

Observations of the binocular lens for the examination of the eye by oblique illumination, by Dr. Edward Jackson (Philadelphia).

Demonstration.

Dr. Baker unterbreitet der Gesellschaft in Anbetracht des Umstandes, dass manche Schulkinder fehlerhafte Augen besitzen, die eine ordentliche Ausbildung verhindern, ferner dass viele Verkehrsbeamte fehlerhaftes Sehvermögen und Gehör besitzen, zwei Resolutionen. Die erste, angenommene, bezweckt, dass dort, wo eine geeignete Prüfung der Kinder durch Augenärzte unmöglich ist, eine solche provisorisch durch Schulvorstände und Lehrer vorzunehmen sei. Die zweite, einer vorberathenden Commission überwiesene, bezweckt die genaue, alle 3 Jahre zu wiederholende Prüfung aller Strassen- und Eisenbahnbeamten.

Neuburger.

14) British Medical Association. 65th meeting in Montreal. Section of ophthalmology.

Retinitis Pigmentosa without the characteristic pigmentation: a report of two cases, by George M. Gould.

Bruder und Schwester im Alter von 29 resp. 26 Jahren zeigten die charakteristische klinische Erscheinung der concentrischen Gesichtsfeldeinengung mit Parachromatismus, während der ophthalmoscopische Befund lediglich winzig kleine, dunkelbräunliche oder schwärzliche Stippchen in der äussersten Peripherie zeigte, die nicht im Entferntesten an die typische Pigmentation erinnerten. In der Literatur fand er nur(?) 5 zweifelsfreie gleiche Fälle angeführt (Perrin, Huidiez, Morton und Peltesso), die gleich dem seinigen für die Identität der pigmentirten und pigmentlosen Retinitis zu sprechen scheinen. Er ist aber der Ansicht, dass die Fälle häufiger gefunden werden, wenn alle Kranken sorgfältig perimetriert würden und sich dadurch eher ein Anlass ergäbe, die Peripherie genauer zu ophthalmoscopiren.

A discussion on antiseptics in eye surgery.

In der von Dr. Noyes in grossen Zügen eingeleiteten Discussion, bemerkt Randolph, dass er die schneidenden Instrumente in absolutem Alkohol reinige und kurz vor dem Gebrauch in sterilisiertes Wasser tauche, während er für alle übrigen Instrumente kochendes und zur Ausspülung des Bindehautsackes gekochtes Wasser anwende, auf Grund bacteriologischer Nachprüfungen. Dr. Buller schwört wiederum auf die Antisepsis, die sich ihm namentlich in allen Fällen, wo ein chronisches Eczem der Haut namentlich am Gesicht Complicationen herbeiführen kann, bewährt hat. Dr. Jackson verwirft den probatorischen Schlussverband, wenigstens während der letzten 2 Tage vor der Star-Operation, hält ausserdem die Untersuchung der Nase bei Verdacht auf ein Thränenleiden für wichtig und legt Werth auf eine gründliche Entleerung der Linsenmassen, event. durch Ausspülung der Vorderkammer. Dr. River wirkt bereits einige Tage vor der Operation regelrecht antiseptisch auf das Auge ein, indem er 3—4 Mal täglich eine Sublimatlösung anwendet. Dr. Würdemann rühmt den Vorzug des Iodoform als gleichzeitig bactericid Mittel. Dr. Calhoun hat die Erfahrung gemacht, dass die Neger keine starken Cocainlösungen vertragen, und gebraucht deshalb nur eine $\frac{1}{2}$ —1% Lösung. Ebenso sind sie sehr empfindlich gegen Sublimat, so dass er es nicht stärker als in 1:10 000 gebrauchen kann. An der Debatte betheiligen sich ferner Dr. Fryer, Müttendorf, Kipp, Alt, Backer, Foucher, Prondfoot, Howe und Spalding, ohne neue Gesichtspunkte zu bieten.

Nettleship, welcher an zahlreiche hervorragende Ophthalmologen Fragebogen geschickt hat, fasst die Antworten kurz dahin zusammen, dass Alle darin einig sind, die Hände in warmem Seifenwasser gründlich zu reinigen und dann in Sublimat zu tauchen. Alle untersuchen sorgfältigst die Thränenwege, und viele legen Werth auf die Untersuchung der Cilien und ihre gründliche Säuberung. Bezüglich der Behandlung der Instrumente begnügt sich ein grosser Theil mit kochendem Wasser, das, wenn es nicht zu lange einwirkt, die Schärfe der Schneiden kaum beeinflusst. Die meisten verwenden die Instrumente nass, wie sie aus einer schwachen Carbollösung herausgenommen werden, einige trocken. Die Verbände werden zur Hälfte angefeuchtet, zur Hälfte trocken gewählt. Die Majorität ist mehr für aseptisches als für antiseptisches Vorgehen.

Dr. Noyes erwähnt zum Schluss, dass er früher in den Fällen, wo ein Auge bereits verloren gegangen war, dieses vor der Cataract-Operation des anderen entfernt habe, um jeglicher Gefahr einer sympathischen Reizung vorzubeugen. Diese Praxis hat er seit Jahren ohne Schaden verlassen.

Peltesohn.

15) Transactions of the American Ophthalmological Society. 33. Jahrescongress 1897. Washington.

Exophthalmic goitre with panophthalmitis.

Dr. Spalding berichtet über einen 30jähr. Pat., der nach ungewöhnlich anstrengender Arbeit plötzlich an Exophthalmus, Struma der rechten Seite und Herzpalpitationen erkrankte. Die Protrusion des Auges wurde so enorm, dass es zu Hornhautprocessen mit Hypopyonbildung kam, und schliesslich die Enucleation gemacht werden musste. Vier Monate später ging das zweite Auge auf demselben Wege innerhalb 10 Tagen zu Grunde.

Exophthalmic goitre following ether anaesthesia.

Dr. Aiken sah während einer Aethernarkose ganz plötzlich die ersten exophthalmischen Erscheinungen eines später typischen Basedow einsetzen. Die Krankheit dauerte dann 6 Jahre, bis sie, unbeeinflusst durch irgendwelche Therapie, allmählich weiter schwand. Vermuthlich war während der Narkose eine Blutung in den vierten Ventrikel erfolgt.

Pulsating exophthalmus.

Dr. Wilder berichtet über 3 Fälle von pulsirendem Exophthalmus, bei dem einen ohne nachweisbare Ursache unter neuralgischen Augenschmerzen plötzlich einsetzend — Pat. war ein 30jähriger, vor 15 Jahren luetisch infectirter Mann —, bei den anderen beiden, im Alter von 30 und 33 Jahren befindlichen Kranken, nach einem Trauma. Die Literatur enthält 14 Fälle spontaner Heilung; 4, wo die Compression; 87, wo die Unterbindung der Carotis gemacht wurde. 52 Fälle wurden dadurch geheilt, 10 starben daran.

Exophthalmus from sarcoma of the dura.

Dr. Burnett behandelt ein 5 Monate altes Mulattenmädchen, dessen rechtes Auge durch eine diffuse Schwellung an der Schläfenseite frühzeitig verdrängt wurde. Eine Incision daselbst brachte eine bräunlichgelbe Flüssigkeit zu Tage und ergab eine in die Tiefe des Schädeldaches reichende Höhlung, die sich nach 3 Monaten wieder schloss. Zwei Jahre später war das Kind bis auf das eine, inzwischen erblindete Auge und die fortbestehende Schwellung gesund. Plötzlich begann dann das linke Auge ebenfalls hervorzutreten, die Geschwulst sich nach unten in die Nase hinein auszudehnen, und nicht lange darauf erfolgt der Exitus. Die Section ergab ein Sarcom von $2\frac{3}{4} : 2\frac{1}{2} : 1\frac{1}{2}$ “, welches anscheinend von der Keilbeinhöhle ausgegangen war und dann den Ethmoidalsinus vollständig zerstört hatte. Der rechte Frontallappen war theilweise atrophisch, das übrige Gehirn intact.

Chronic membranous conjunctivitis.

Dr. Howe beschreibt einen Fall von recidivirender Bindehautmembran von latent diphtherischem Charakter. Die Einzelheiten sind an anderer Stelle referirt. Hinzuzufügen ist, dass eine jüngere Schwester des Pat. in ähnlicher Weise auf

beiden Augen erkrankte, später ein Scharlachfieber durchmachte, und beide Hornhäute nekrotisirten.

Diphtheritic conjunctivitis.

Dr. Myles Standish hält dafür, dass in allen Fällen purulenter Conjunctivitis die Diagnose auf die bacteriologischen und nicht auf die klinischen Erscheinungen gegründet werden solle, dass es eine, auf umschriebene Partien der Bindehaut beschränkte Diphtherie giebt, dass die schweren Fälle von rapider Hornhautnekrose auf eine Infection des Klebs-Loeffler'schen Bacillus zurückzuführen seien, und dass die Antitoxinbehandlung sowohl Bindehaut, wie Hornhautleiden günstig beeinflusse.

Dr. Weeks ist ebenfalls für eine Classification auf bacteriologischer Grundlage. Er fand in einem, dem Howe'schen ähnlichen Falle einen Streptococcus, aber keinen Klebs-Loeffler'schen Bacillus.

Ophthalmia neonatorum in public institutions.

Dr. Howe berechnet unter 54 000 Fällen, bei denen das Crédé'sche Verfahren angewendet wurde, eine Reduction der blenorrhoeischen Erkrankungen von 9,2 % auf 0,65 %. Er hält die obligatorische Einführung der Methode innerhalb der Krankenhäuser für unerlässlich.

Operations in cases of cicatricial orbit.

Dr. Harlan berichtet über 3 Fälle von operativ gebesserten, ausgedehnten Narbensträngen, welche die Einführung des künstlichen Auges hinderten.

Ivory exostosis of the orbit.

Dr. Norris beobachtete bei einem 24jähr. Manne eine Exostose über dem Ligament. intern., welche seit 6 Jahren langsam, in der letzten Zeit auffallend schnell zugenommen hatte und, abgesehen von der Beweglichkeitsbeschränkung nach aussen und oben, beständige Epiphora verursacht. Bei der Abmeisselung des Tumors zeigte sich sein Ursprung an der Orbitalbegrenzung des Ethmoidal- und Thränenbeins.

Dr. Sattler erstattet Bericht über den im letzten Jahre vorgestellten Fall von Orbitalexostose. 8 Monate nach der Operation zeigte sich Knochensequester, unter welchem neue Knochenwucherungen hinter der Orbitalplatte des Stirnbeins sich verbargen, die abermals entfernt werden konnten.

Intraocular enchondroma.

Dr. Jackson stellte bei einer 57jähr. Frau, die innerhalb 9 Monaten unter Drucksteigerung erblindet war, durch die Section einen Tumor fest, der von der Ora serrata der nasalen Seite bis zu 6 mm von der temporalen Seite der Macula und senkrecht vom oberen Ende des verticalen Durchmessers nach der nasalen Seite zu bis etwa 5 mm temporalwärts von demselben nach unten reichen. Nach hinten ging die Geschwulst allmählich in den normalen Fundus über, nach vorn war die Begrenzung eine scharfe. Sie war meist vollkommen gefässlos, durchscheinend und enthielt hyaline Knorpelsubstanz.

Angio-sarcoma of apparent retinal origin (?).

Dr. Johnson berichtet über eine 23jähr. Frau, die 12 Jahre zuvor schmerzlos rechts erblindet war. Jetzt erkrankt sie unter Schmerzen, Exophthalmus und starken panophthalmischen Erscheinungen. Bei der Enucleation zeigt sich das Centrum des Glaskörpers zwischen der abgelösten Retina von einer grauen Masse ausgefüllt, während auf der nasalen Seite ein mächtiger

Bluterguss fast die Hälfte des Glaskörperaums einnahm. Die Masse zeigt einen innigen Zusammenhang mit der lateralen Netzhautpartie und bestand aus kleinen Rundzellen und degenerirten Blutgefässen.

Removal of a piece of iron embedded in the crystalline lens.

Dr. Thomson ergänzt seinen vorjährigen Bericht dahin, dass er in der getrübbten Linse den Stahlsplitter mit Röntgen-Strahlen feststellt und ihn dann mit der Linse extrahirt.

Location of foreign body by the Roentgen rays.

Dr. Oliver, Thomson und Dr. Sweet sprechen über Röntgen-Durchleuchtung des Auges mit praktischen Resultaten. Dr. Sweet's Methode beruht darauf, dass er die photographische Aufnahme mit Hilfe eines an einem Stirnband befestigten Apparats macht, welcher je eine 4 mm vor dem Hornhautcentrum und 12 mm temporalwärts angebrachte feste Marke enthält, nach welcher die Ortsbestimmung dann leicht gelingt.

Congenital epicanthus and ptosis.

Dr. Sattler beobachtet bei 4 Söhnen eines von ihm operirten Patienten wiederum Epicanthus und Levatorschwund. Den Epicanthus operirte er, indem er aus der durch einen horizontalen Schnitt gespaltenen Falte nach oben und unten ein dreieckiges Stück excidirte. Die entstandene Narbe soll die Wirkung des compensatorisch functionirenden M. occipito-frontalis verstärkt und die Neigung zur Einwärtsbiegung des Lidrandes aus einem Winkel verringert haben.

Operation for ptosis.

Dr. Wilder beschreibt eine Modification der Ptosis-Operation, welche im Wesentlichen darauf hinausläuft, zwei Doppelfäden vom Rande des Tarsus aus die Lidsubstanz unterminirend, nach der Augenbrauengegend unter der zurückgeklappten Haut zu führen und dort zu knüpfen.¹ In einzelnen Fällen musste auch zur Excision einer Hautfalte geschritten werden.

Periscopic lenses.

Dr. Culver plaidirt für die Anwendung periskopischer Linsen und beschreibt Cylindergläser immer als Concavcylinder combinirt, mit einer stärkeren sphärischen Krümmung für hypermetropischen Astigmatismus und Convexcylinder mit concaver sphärischer Krümmung für den myopischen, immer die Concavseite dem Auge zugewendet.

Trophic keratitis, with a case occurring in caisson disease.

Dr. Harlan beobachtete bei einem mit Pontonarbeiten beschäftigten Arbeiter, der stundenlang unter erhöhtem Atmosphärendruck arbeiten musste und von der sogen. Caisson-Krankheit befallen wurde, ein oberflächliches Hornhautgeschwür, das sich unter Hypopyonbildung schnell vergrösserte, sich dann allmählich, aber wieder unter Leucombildung besserte. Die Behandlung war von keiner specifischen Wirkung und hielt sich lediglich symptomatisch. Die Ursache dieser seltenen Krankheitserscheinung ist wohl in nutritiven Störungen zu suchen.

Change in refraction with glycosuria.

Dr. Risley sah bei zwei Diabetikern einen deutlichen Refraktionswechsel von 1, bezw. 3—4 Dioptr. correspondirend mit dem Zuckergehalt des Urins eintreten. Zunahme des letzteren entsprach Zunahme der Refraction.

¹ Vgl. Birnbacher, C.-Bl. f. pr. A. 1892, S. 129. H.

Cataract operations.

Dr. Randolph berichtet über 197 Cataract-Extractionen mit 7 negativen Resultaten, 2 Opticusatrophien, unter 95⁰/₁₀₀ branchbaren Erfolgen.

Haemorrhage attending cataract extraction.

Dr. Wodsworth sah in 5 Fällen zwischen 45—80 Jahren durch eine Hämorrhagie post operationem das Sehvermögen zu Grunde gehen. In einem anderen Falle gelang ihm die Extraction ohne alle Complicationen, nachdem das zweite Auge unter einem anderen Operateur durch Hämorrhagie zu Grunde gegangen war. Dr. John empfiehlt vor der Iridectomie noch einmal Cocain in die vordere Kammer zu träufeln. Dr. Webster und Green sahen ebenfalls ein-, bezw. zweimal Blutungen nach der Extraction eintreten.

Cholesterine crystals in the lens.

Bei einem 20 Monate alten Kinde mit congenitaler Cataract und zahlreichen glänzenden Stellen in der Linse entleert Dr. Allemann nach der Discussion durch Suction typische Cholesterinkristalle aus der Vorderkammer. Es zeigte sich dabei, dass eine Schicht der Linse flüssig gewesen war.

Location of a foreign body by scotoma.

Dr. Oliver stellte die Diagnose eines Stahlsplitters im Glaskörper, nachdem durch Blut die Augenspiegelung unmöglich geworden war, aus einem scharf begrenzten Gesichtsfelddefect im oberen inneren Quadranten. Der Magnet brachte ihn zwischen Rect. externus und inferior zu Tage.

Taxis in increased intraocular tension.

Dr. Richey schreibt der venösen Stase auf dem langen Wege, den die perforirenden Venen innerhalb der Sclera zurücklegen, eine wichtige Rolle in der Entstehung des Glaucoms zu, und bekämpft sie entsprechend durch Massagebewegungen, die der Taxis bei eingeklemmten Hernien analog sind.

Retinitis proliferans.

Dr. Weeks bespricht die mikroskopische Untersuchung bei zwei Fällen und resumirt die einschlägige Literatur. Der wesentliche Process spielt sich in der Netzhaut ab, von welcher aus sich eine exsudative Membran in den Glaskörper hinein sich entwickelt. Aber auch die Chorioidea macht Veränderungen durch, von welcher nach Maur die Blutung in einigen Fällen herstammt, aus der sich dann die Membran organisirt.

Retinitis circinata.

Dr. Fridenberg beobachtet einen ausgeprägten Fall der Art bei einem 70jährigen Manne, dessen Urin stets normal befunden wurde. Neben der kreisförmigen Lagerung weisser Herde um die Macula fand sich noch ein zweiter weissglänzender Kreis von Exsudatflecken temporalwärts daran. Einzelne Blutungen waren vorhanden.

Toxic amblyopia.

Dr. Schweinitz konnte von einem 60jährigen Raucher, der an der typischen Amblyopie gelitten hatte, die Präparate von den Sehnerven gewinnen. Es zeigte sich in der deutlichsten Weise eine ausgedehnte typische Atrophie des Macularbündels.

Impairment of central vision following prolonged use of the eye.

Dr. Theobald beobachtete bei einem 30jährigen Arbeiter im Anschluss an eine Influenza-Attacke ein paracentrales Scotom ohne ophthalmoscopischen Befund. Er führte diese Störung, die sich allmählich wieder besserte, auf die Ueberanstrengung durch fortgesetztes Calibrieren von Büretten zurück.

Hysterical or functional blindness.

Hubbel berichtet über 3 einschlägige Fälle.

Ophthalmic changes in chlorosis, pernicious anemia and leucocythemia.

Dr. Oliver bespricht an der Hand von sechs Fällen die Augenhintergrundbefunde bei Chlorose, Anämie u. s. w.

Standards of form required in railway service.

Dr. Williams demonstriert eine Signalfarbenscheibe zur Untersuchung auf Farbenblindheit und betont die Nothwendigkeit voller Sehechärfe auf beiden Augen bei allen Bahnbeamten des Zugpersonals. Periodische Wiederprüfungen sollten alle drei Jahre vorgenommen werden; ebenso nach jeder ersten Krankheit oder neuem Unfall. Die Beamten müssten nach und nach überzeugt werden, dass das in ihrem eigenen Interesse liege.

Demonstrationen: Dr. Green zeigt eine farbige Skizze von einer Embolie der Centralarterien.

Dr. Murdoch demonstriert Reid's Ophthalmometer.

Dr. Green zeigt eine neue Form des Electromagneten.

Dr. Williams beschreibt ein Instrument zur Bestimmung der Achse eines Cylinders. Peltessohn.

16) Verein St. Petersburger Aerzte. (St. Petersburger med. Wochenschr. 1897. Nr. 18.)

Sitzung vom 18. März 1897.

Blessig setzt in einer Discussion über Röntgenstrahlen die dadurch erzeugte Dermatitis in Analogie mit der durch offenes electrisches Bogenlicht hervorgerufenen. Letztere verdankt ihre Entstehung ebenso wie die gleichzeitig mit ihr auftretende Ophthalmia photoelectrica (Perrier, Arch. d'opt. 1888) den ultravioletten Strahlen; sie kann durch Bedecken der Hände und des Gesichtes mit durchsichtigem gelbem Stoff, bezw. durch gelbe Brillengläser verhütet werden. Möglicherweise dürfte es sich bei den Röntgenstrahlen um die gleichen Vorgänge handeln und dürften sich die gleichen Schutzmittel empfehlen. Petersen ist gleicher Ansicht und bringt als Beweis die Thatsache, dass Hautpartien, die vorher mit Pikrinsäure gelb gefärbt waren, von der Entzündung verschont blieben. Dasselbe ist beim Erythema solare beobachtet worden.

Sitzung vom 29. April 1897. (St. Petersb. med. Wochenschr. 1897. Nr. 26.)

Blessig berichtet gemeinsam mit Tiling über einen Fall von Empyem der Stirnhöhle mit Durchbruch in die Orbita und in die Schädelhöhle, der in Folge der letzteren Complication tödtlich verlief. Verhängnissvoll war die Latenz des chronischen Stirnhöhlen-Empyems gewesen, indem sie vor einer rechtzeitigen rhinologischen Untersuchung und Eröffnung des Sinus frontalis abhielt; zudem hatte eine tiefe Incision unterhalb des Augenhöhlenrandes, ausgeführt wegen starker Lidschwellung, hochgradige Hervortreibung und Unbeweg-

lichkeit des Augapfels, mit Temperatursteigerung reichlich geruchlosen Eiter zu Tage gefördert und Besserung des Befindens erzeugt. Letztere hielt nur kurz an; eine im tiefen Coma wegen angenommenen Stirnlappenabscesses vorgenommene Trepanation förderte zwar massenhaften Eiter aus Stirnhöhle und subduralem Raum heraus, erzielte aber keinen Erfolg. Die Autopsie zeigte reichlichen Eiter in beiden vorderen und mittleren Schädelgruben und auf der Convexität rechts.
Neuburger.

17) VI. Congress der russischen Aerzte in Kiew (ophthalmologische Section) im April 1896. (Wjestnik oftalm. 1896.)

Sitzung vom 22. April 1896. (Vorsitzender: Pieunow.)

Szymanowski machte eine Mittheilung über angeborene Cysten des unteren Lides mit Microphthalmus. Vortr. beobachtete zwei Fälle in der Kiewer Universitäts-Augenklinik. (Veröffentlicht in Wjestnik oftalm. 1897.)

Chwalyński: Zur Frage über Tonometrie des Auges. Vortr. stellte eine Reihe von Versuchen an entleerten und mit Wasser gefüllten Schweinsaugen an, bei denen jedesmal vor dem Versuch der Druck genau mit dem Manometer bestimmt wurde. Bei niedrigem Druck — bis 16 mm Hg — bekommt man mit dem Tonometer von Fick genauere Angaben, als mit dem von Maklakow; bei mittlerem Druck sind beide gleich gut, bei hohem scheint der Maklakow'sche bequemer zu sein; auch die Handhabung des letzteren ist viel einfacher und für die Praxis mehr zu empfehlen. Die Genauigkeit der Angaben wird zum Theil durch den Grad der Feuchtigkeit des Auges beeinflusst. — Ausserdem berührte Vortr. die Frage über den Einfluss des Cocains auf den intraocularen Augendruck; seine Bestimmungen mit dem Tonometer von Maklakow bestätigten die Resultate von Golowin: bei normalen Augen bleibt der Druck unverändert, bei glaucomatösen wird er erhöht.

Pieunow: Ueber subconjunctivale Sublimat-Injectionen bei Myopia progressiva. Das Beobachtungsmaterial betrifft 200 Fälle von Myopie verschiedenen Grades mit intraocularen Veränderungen, asthenopischen Beschwerden und Abnahme der Sehschärfe. Injicirt wurden 2—5 Tropfen einer Sublimatlösung (1:2000); Zahl der Injectionen 2—10. Auf Grund seiner Beobachtungen empfiehlt Vortr. die Anwendung der Injectionen. In den weitaus meisten Fällen gingen die asthenopischen Beschwerden, sowie die Reizungszustände der Retina und Choroidea schnell vorüber. Frische retinale Blutergüsse und entzündliche Erscheinungen heilten, ohne irgendwelche Veränderungen zurückzulassen. Die Sehschärfe besserte sich und trotz der manchmal anstrengenden Beschäftigung trat ein Stillstand des Processes ein. Die Injectionen müssen alle 6—8 Monate wiederholt werden.

Discussion: Mandelstamm hat sich von der guten Wirkung der Sublimatinjectionen nicht überzeugen können, ähnliche Resultate wurden auch durch andere Mittel erreicht.

Braunstein bemerkte, dass in der Charkower Augenklinik die Sublimatinjectionen weder bei Erkrankungen des Augenhintergrundes, noch bei inficirten Wunden günstige Resultate ergeben haben. Die Einwirkungen des Sublimats auf die Gewebe des Auges ist eine problematische.

Przybylski sah auch keinen Nutzen von den Injectionen; da sie dazu noch sehr schmerzhaft sind, so hat er sie vollständig aufgegeben.

Neese hat in 3—4 Fällen postoperativer Hornhauteiterung keinen Erfolg bekommen.

W. Kraiski: Ueber die Behandlung der Erkrankungen der inneren Theile des Auges mit subconjunctivalen Sublimat-Injectionen. Vortr. wandte sie in 100 Fällen an; bei Keratitis parenchymatosa, Ulcus corneae, plastischer Iritis, sympathischer Ophthalmie wurde der Krankheitsprocess gar nicht beeinflusst und nur in einigen Fällen eine Linderung der Schmerzen erzielt. Bei acuter Iritis, besonders Iritis syphilitica, war der Verlauf bedeutend günstiger, die Schmerzhaftigkeit gering; noch bessere Resultate erhielt Vortr. bei Choroiditis und Neuroretinitis (30 Fälle). In den Fällen, wo früher erfolglos viele Mittel angewandt wurden, gaben die Injectionen geradezu glänzende Resultate. In 10 Fällen wurden die Patienten 2 Jahre lang beobachtet, der Erfolg scheint ein dauerhafter zu sein.

Sitzung vom 24. April 1896. (Vorsitzender: Dr. Przybylski.)

Szymanowski: Ueber Exstirpation des Thränensacks. Vortr. empfiehlt die totale Exstirpation des Thränensacks bei chronischer Dacryocystitis, wenn die gewöhnlichen Behandlungsmethoden in 1—1½ Monaten nicht zum Ziel führen. Auch vor Starextractionen soll sie gemacht werden, um den Kranken vor eventuellen schweren Folgen zu schützen. Die Heilung ist eine radicale per primam; in 39 Fällen trat nur einmal Eiterung ein.

Discussion: Pieunow entschliesst sich selten zur Exstirpation des Thränensacks, nur wenn alle anderen Methoden ihn im Stiche lassen.

Wolkow hält die Operation für zu radical, auch der anatomisch veränderte Thränensack dient als Leitungscanal für die Thränen.

Braunstein hält die Exstirpation des ganzen Thränensacks in complicirten Fällen für schwierig, es können dabei Schleimhautstückchen nachbleiben, die nachträglich eine Eiterung hervorrufen könnten.

Kaminski schreibt die guten Resultate des Referenten der verhältnissmässig leichten Form der Dacryocystitis zu. Bei Caries muss man noch ausserdem eine Auskratzung mit dem scharfen Löffel vornehmen.

Weinschänker hält es für sehr wichtig, dass man den ganzen Thränensack mit einem Mal herauspräparirt und nicht, wie andere Autoren es machen, den Thränensack zuerst spalten und dann einzelne Theile entfernen.

Przybylski giebt zu, dass die Exstirpation bei hartnäckiger Dacryocystitis ein einfaches und zugleich radicales Verfahren ist, namentlich empfiehlt er sie, wenn es sich um Leute aus der Arbeiterclassse handelt.

Ewmeniew: Ueber die Einwirkung der Missernten von 1891 und 1892 auf die Augenerkrankungen bei der Bevölkerung des Ostrogoschskischen Kreises, Gouv. Woronesh. Die Zahl der Erkrankungen und der Blinden vergrösserte sich; besonders merkbar wurde es im Frühjahr 1892, als im Kreise eine Scorbutepidemie entstanden war (12 000 Kranke). Bemerkenswerth war die Häufigkeit der Hemeralopie und einer bösartigen Form von Keratitis. Im Centrum der Cornea konnte man bei Beginn der Affection einen kleinen grauen Punkt bemerken, der die Tendenz hatte, nach der Peripherie hin sich auszubreiten und schliesslich mit einem Zerfall des Gewebes zu enden; manchmal kam Hypopyon und Panophthalmitis hinzu; der Verlauf war ein kurzdauernder, in 4—6 Tagen war die Hornhaut vereitert. Die Krankheit befiel meistens bleiche, magere, heruntergekommene Individuen, oft war auch Xerosis conj. vorhanden. Die Therapie war machtlos.

Discussion: Serebrennikowa bemerkte, dass im Gouv. Perm die Zahl der an Hemeralopie Leidenden um das Drei- bis Vierfache zugenommen habe; die Behandlung mit Fetten und Chinin übten einen geringeren Einfluss auf die Krankheit als früher. Keratitiden kamen nicht oft vor und hatten einen gutartigen Verlauf.

Tesiakow wies darauf hin, dass die Augenerkrankungen in einem Zusammenhang mit der ökonomischen Lage der Bevölkerung sich befänden. Im Gouv. Cherson, wo zu gewissen Zeiten ein starker Zufluss von unbemittelten Arbeitern stattfindet, sieht man oft unter ihnen verschiedene Augenerkrankungen, am häufigsten Hemeralopie.

Dolshenko theilte mit, dass im Gouv. Kursk, wo die Hungersnoth (1891 bis 1892) nur in einigen Stellen zu fühlen war, im Jahre 1892 viele Fälle von Hemeralopie verzeichnet wurden, im Jahre 1893 bedeutende Vermehrung der Kranken mit Cataracta.

Przybylski beobachtete bei Soldaten in der Festung bei Nowogieorgiewsk, die in feuchten Kasernen gewohnt hatten, epidemisches Auftreten von Hemeralopie und Xerosis conj. mit Hornhautnekrose.

Hene sah auch bösartige Affectionen der Hornhaut bei schlecht genährten Soldaten, wahrscheinlich in Folge der Einwirkung von Mikroben auf die wenig widerstandsfähige Hornhaut.

Protopopow findet bei der Behandlung derartiger Affectionen der Cornea die antiseptischen Mittel am zweckmässigsten; eine Besserung des Ernährungszustandes ist bei den ambulatorischen Kranken kaum zu erreichen.

Jucewicz empfiehlt Einträufelungen von 2—3% Jodlösung in Ol. yaselini.

Przybylski Eserinlösung, wie sie von Schweigger empfohlen wurde.

Wolkow glaubt, dass die Keratitis necrotica kaum in directen Zusammenhang mit der Hungersnoth zu bringen sei; im Hungerjahr 1880 sah er in Saratow keine Erkrankungen der Cornea, höchst wahrscheinlich war die Scorbut-epidemie daran schuld.

Usiemblo: Die Entstehung derartiger Erkrankungen der Cornea ist keine einheitliche; manchmal ist der Verlauf ein progressiver trotz aller Behandlungsmittel, in anderen dagegen (wahrscheinlich infectiöser Natur) wird er gut von Eserin beeinflusst.

Braunstein macht darauf aufmerksam, dass nur der Fetthunger auf die Entstehung der Xerosis corneae prädisponirend wirkt.

Sitzung vom 25. April 1896. (Vorsitzender: Dr. Serebrennikowa.)

Popow theilt mit, dass er in einigen Fällen von Sehnervenatrophie, bei denen die üblichen Behandlungsmethoden nutzlos blieben, eine bedeutende Besserung eintreten sah nach Gebrauch von Ichthyol.

Discussion: Mandelstamm glaubt, dass die Sehschärfe bei ähnlichen Erkrankungen manchmal auch ohne Behandlung sich bessern kann.

Przybylski hält die angeführten Fälle für nicht maassgebend, sie wurden nicht wissenschaftlich genug beobachtet, es fehlen Sehschärfebestimmungen, sowie Aufnahmen des Gesichtsfeldes und Farbenprüfungen.

Wolkow: Ueber Loslösung des Pupillarrandes von hinteren Synechien. Es giebt Synechien, die leicht mit einer gekrümmten Discissionsnadel zu lösen sind, die erzielte Sehschärfe ist eine bessere, als nach einer

Iridectomie, die Operation ist einfach. Bei starken Verwachsungen muss die Manipulation in 3 bis 4 Sitzungen vorgenommen werden.

Discussion: Prof. Chodin findet die vorgeschlagene Operation unzweckmässig und schlechter, als die von Anderen zu diesem Zwecke vorgeschlagenen. Die Einführung einer scharfen Nadel hinter die Iris ist unmöglich, ohne dabei die Linse zu verletzen. Die Iridectomie ist viel leichter und ungefährlicher.

Szymanowski hält die Behauptung des Referenten, dass die vor der Operation verdeckte Pupille nachher fast schwarz werde, für unverständlich; falls es von der Schrumpfung der Exsudatmassen sein soll, so haben die Synechien dabei nichts zu thun.

Wolkow: Ueber das entoptische Sehen der Papilla nervi optici. Es lässt sich auf zweifache Weise erreichen: 1. Wenn man den Blick in die Ferne richtet, so bemerkt man einen 5—6 Zoll grossen Fleck mit einem durchsichtigen kleinen Kreis in der Mitte, von dessen Centrum dunkle gewundene Linien ausgehen. 2. Wenn man die Augen mit der Hand schliesst und in einen dunklen Raum hinsieht, so erscheint nach einiger Zeit ein heller Fleck mit einem grauen Kreis und gewundenen Streifen.

Wolkow: Ueber die Anwendung der Bleisonden à demeure bei der Behandlung der Verengerungen des Thränencanals. Nach vorheriger Spaltung der vorderen Wand des Thränensacks wird eine Bleisonde Nr. 6 (Bowman) in den Nasencanal eingeführt und 4—5 Monate liegen gelassen.

Kohan: Zur Entropion-Operation. Mittelst eines parallel dem Rande geführten Schnittes durch den Knorpel wird der letzte ausgeglichen und mit drei Nähten in der richtigen Lage fixirt; ausserdem werden noch zwei verticale, 3—5 mm lange Schnitte (an den Winkeln) gemacht, um den Lidrand etwas stärker nach vorne zu drehen. Sehr gute Resultate, keine Recidive.

Discussion: Prof. Chodin: Die Methode des Referenten sei sehr ähnlich der Panas'schen Operation. Die verticalen Schnitte fehlen bei Panas, aber dafür haben die Nähte kräftigere Stützpunkte. In Folge der zu starken Auswärtsdrehung des ciliaren Randes entsteht auf der Conjunctiva eine breite Narbe, welche die Cornea später reizen kann, ausserdem werden dabei die Meibom'schen Drüsen durchschnitten. Viel zweckmässiger ist es, die Conjunctiva zu schonen und eine Transplantation eines Lappens in den intermarginalen Schnitt zu machen.

Derselben Meinung waren auch Dumitrarsko, Jucewicz, Usiemblo und Kraiski.

Kohan sucht die Vorwürfe zu widerlegen, er habe von der Conjunctivalnarbe keine Reizungen gesehen, die Meibom'schen Drüsen wurden nicht durchschnitten.

Berenstein.

18) Gesellschaft praktischer Aerzte zu Riga. (St. Petersb. med. Wochenschr. 1897. Nr. 41.)

Sitzung vom 15. Januar 1897.

Dr. v. Krüdener demonstriert einen Fall von Sarcom der Iris. Dr. Zwingmann hat den Fall auch untersucht und glaubt, dass der Tumor primär vom Winkel der hinteren Kammer resp. vom Ciliarkörper entsprungen sei und erst secundär die Iris durchwuchert hätte; primäre Irisscarcome seien enorm selten. Dr. v. Krüdener hält seine Behauptung aufrecht.

Dr. Eliasberg hält Vortrag über Gehirnlocalisation. (Progressive Paralyse bei einem 56jährigen Luetiker. Linksseitige homonyme Hemianopsie, linksseitige periodische Déviation conjuguée, Sitz der Läsion in der Gegend des rechten Occipitallappens angenommen.) Der Fall wird anderweitig veröffentlicht werden. — In der Discussion wird zunächst in Frage gestellt, ob es sich überhaupt um progressive Paralyse gehandelt habe, zumal gleichzeitig Albuminurie und Glykosurie mit Retinitis punctata (Hirschberg) bestanden habe; sodann sei der Fall nicht rein genug, um für die topische Gehirndiagnostik verworthen werden zu können; die mit der Hemianopsie in Verbindung gebrachten Rindengebiete lägen im Innern des grossen sagittalen Hirnspaltes verborgen, im Gebiet des Cuneus und Lobus lingualis, nicht an der Oberfläche der Angularwindung und die vom Vortr. angeführten linsengrossen Blutungen im Gebiet der Gyrus angularis erklärten die Hemianopsie nicht genügend; ausserdem könne möglicher Weise eine Druckwirkung vorliegen einer handtellergrossen meningealen Apoplexie, die sich fast über den ganzen Scheitellappen ausgebreitet hatte. Dagegen wird der Sectionsbefund (klaffende Sulci, Verdickungen und Trübungen der Pia, Hydrocephalus externus) zu Gunsten der progressiven Paralyse angeführt, ferner vom Vortr. die Hemianopsie und die Déviation conjuguée als constatirt aufrecht erhalten, sowie Druckwirkung des Blutergusses ausgeschlossen und directe Beschädigung der als Sitz der Erkrankung vermutheten Stelle durch die Blutung als nachgewiesen angenommen.

Neuburger.

19) Moskauer Ophthalmologischer Cirkel. 1896.

Sitzung vom 15. Januar 1896.

Vorsitzender Prof. Ewetzki, Secretär Fedorow.

Sawicz demonstirte einen Soldaten mit einem Abdruck der hinteren Irisfläche auf der vorderen Linsenkapsel des rechten Auges. Bei erweiterter Pupille gleicht der Abdruck einer transparenten braunen Membran mit runder Oeffnung — entsprechend der Pupille. Vortr. vermuthet einen intrauterinen Entzündungsprocess der Iris, als letztere noch der Linse angelegen hatte. V. o. d. $\frac{20}{100}$, o. s. $\frac{30}{20}$. Ophthalmoskopisch normal.

Discussion: Krjukow meint, dass die Veränderungen entstehen in Folge einer späten Bildung der vorderen Kammer, weshalb es auch zu einer Verklebung der Linse mit der Iris kam. Lawrentjew sieht die Ursache in einer Hemmungsbildung, die mit einem Entzündungsprocess complicirt war.

Adelheim bemerkte, dass in diesem Fall keine Zeichen einer abgelangenen Entzündung sichtbar seien; die Ursache der Veränderungen ist daher schwer festzustellen.

Ewetzki glaubt, dass man es hier mit keiner Ablösung der retinalen Schicht der Iris zu thun habe, sondern mit einer Auswanderung von Pigmentkörnern aus dem Pigmentepithel. Diese seltene Erscheinung konnte durch Hindernisse während der Rückbildung der membrana caps. lentis hervorgerufen werden.

Sitzung vom 5. Februar 1896.

Vorsitzender Kondratjen, Secretär Lütikiewicz.

Prawossud demonstirte einen Kranken mit Cysticercus cellulosae subconjunctivalis. In der oberen Hälfte des rechten Auges sass eine ovale Ge-

schwulst von weicher Consistenz — etwa $1\frac{1}{2}$ cm lang, 1 cm breit; das vordere Ende reichte fort bis zur Cornea, das hintere ging in den Fornix Conj. über.

Entsprechend der Mitte des Tumors war ein Schleimkügelchen zu sehen, welches aus der Tiefe herauszukommen schien und bei stärkerem Druck auf die Geschwulst sich in Form eines Säckchens herausquetschen liess. Die mikroskopische Untersuchung hat einen *Cysticercus cellulosae* ergeben. An der Ausgangsstelle des *Cysticercus* blieb eine kleine Oeffnung der Conj., in die man leicht eine Sonde einführen konnte.

Demonstration mikroskopischer Präparate.

Sitzung vom 4. März 1898.

Vorsitzender Krjukow, Secretär Lütikewicz.

Radswitzki machte eine Mittheilung über einen Fall von Enophthalmus mit intermittirendem Exophthalmus. Die Veröffentlichung wird an anderer Stelle erscheinen.

S. Golowin demonstirt einen Kranken, der beim Schlittensfahren (vor mehr als 2 Jahren) auf einen Baumast auffiel und sich dabei eine Verletzung des rechten Auges zugezogen hatte. Auf der Haut des ectropionirten Unterlides ist eine fistulöse Oeffnung vorhanden, die Sonde (3 cm tief eingeführt) stösst nirgends auf rauen Knochen an. Bulbus nach vorne, oben und aussen dislocirt, Bewegungen nach aussen verhindert. Cornea, Iris und Linse normal, in der Choroidea atrophische Herde, Gefässe und Netzhaut obliterirt. Vor der pap. n. o. schimmert eine bläuliche Membran und erinnert sehr an das ophth. Bild der Retinitis proliferans Manz. Ihre Entstehung muss auf starke intraoculare Blutungen zurückgeführt werden, die in der ersten Zeit nach der Verletzung von Prof. Krjukow beim Kranken beobachtet wurden. V=O. Was nun die Fistel und die Dislocation anbetrifft, so vermuthet Votr., dass sie durch einem Fremdkörper verursacht werden, der seit der Verletzung in der Orbita liegen blieb. Nächstens wird er den Versuch machen, denselben operativ zu entfernen.

Adelheim erinnert an einen in aetiologischer und klinischer Hinsicht ähnlichen Fall von Dr. Hoene, der in den Klin. Monats-Bl. für Augenheilkunde veröffentlicht wurde, und glaubt auch an ein Vorhandensein eines Fremdkörpers in der Orbita.

Sitzung vom 8. April 1896.

Golowin theilt mit, dass seine Vermuthung bestätigt wurde und demonstirt ein Holzstückchen, das aus der Orbita des Kranken, von dem in der vorigen Sitzung die Rede war, operativ entfernt wurde.

Nathansohn demonstirt einen Kranken mit Iridocyclitis nach Typhus recurrens und zeigt eine Abbildung von Chorioretinitis striata.

Sitzung vom 29. April 1896.

Vorsitzender Mitkewicz, Secretär Maklakow.

Ewetzki: 1. Ein Fall von Cyclitis bei einem Affen nach einem eingepfunden Typhus recurrens, s. Referat Centralblatt für prakt. Augenheilkunde.

2. Ein Fall von Ablösung der Choroidea und der Netzhaut in Folge von Retinitis albuminurica, die in ihrem Verlauf mit glaucomatösen Anfällen com-

phicirt war. Das klinische Bild war genau dasselbe, wie man es bei einem intraocularen Tumor zu sehen pflegt. Demonstration mikroskopischer Präparate.

3. Ein Fall von Pigmentsarcom der Iris und des Corpus ciliare mit Demonstration mikroskopischer Präparate. Die Geschwulst entwickelte sich 11 Jahre nach der Operation eines Pigmentsarcoms der Iris. Die Neubildung war nur im unteren Theil des Corp. ciliare sichtbar, die Iris, sowie der übrige Theil der C. c. sahen vollständig normal aus. Bei der mikroskopischen Untersuchung stellte sich aber heraus, dass sie ganz von sarcomatösen Elementen infiltrirt waren. Referent möchte diese Form als ringförmiges Sarcom bezeichnen.

Sitzung vom 16. September 1896.

Vorsitzender Radswitzki, Secretär Lütikewicz.

Ewetzki machte eine Mittheilung über die Verbreitung des Trachoms im Kindesalter. Im Sommer 1896 betheiligte sich Referent an einer fliegenden augenärztlichen Colonne im Gouvernement Perm. Die Zahl der hilfesusuchenden Kinder, die Trachom hatten, war gering (ungefähr 2%). Um der Frage etwas näher zu treten, stellte Vortr. eine Tabelle zusammen, in der unter Anderem die Aussagen der Trachomkranken über den Beginn ihres Leidens notirt waren. Im Alter bis zu 5 Jahren erkrankten 6,3%, von 6—10 Jahren 4,2%.

Später untersuchte er in einigen Dörfern 85 Kinder im Alter von 1—10 Jahren und fand unter ihnen 34% gesunde, 38,8% Trachomkranke, die übrigen hatten andere Conjunctivalleiden. Die Zahlen mögen etwas zu hoch sein, da die Eltern nicht alle Kinder zur Untersuchung mitgebracht haben; trotz alledem muss die Zahl der trachomkranken Kinder ziemlich beträchtlich sein.

Discussion: Lawrentjew glaubt, dass man sich auf die Aussagen der Kranken kaum verlassen kann, die meisten suchen den Arzt auf, erst wenn zum Trachom catarrhalische Entzündungen hinzutreten; der Procentsatz der trachomkranken Kinder muss wohl höher sein. Nach seinen eigenen Erfahrungen kommen ätiologisch beim Trachom weder Alter noch Rasse in Betracht. Die Hauptsache sind die hygienischen Verhältnisse. Unter vielen Recruten tatarischer Herkunft aus den Gouv. Orenburg und Kasan fand Vortr. einen hohen Procentsatz bei den Kasan'schen und viel weniger bei den Orenburg'schen, die letzten leben in den freien Steppen unter viel günstigeren Bedingungen.

Radowitzki erzählt, dass er im Gouv. Samara, wo das Trachom sehr verbreitet ist, viele Kinder im Alter von 7—9 Jahren wegen Entropion der Lider operirt habe. Die Nationalität hat keinen Einfluss. Unter den Czeremissen und Mordwa ist das Trachom ebenso stark verbreitet, wie bei der russischen Bevölkerung.

Sitzung vom 7. October 1896.

Vorsitzender Sawicz, Secretär Lütikewicz.

Maklakow berichtet „über primäres Carcinom der Conj.“ Demonstration mikroskopischer Präparate.

s. Referat Centralblatt für prakt. Augenheilkunde.

Golowin referirte über einen Fall von Echinococcus orbitae. Ein 17jähriges Mädchen wurde mit folgenden Erscheinungen in die Moskauer Augenklinik auf-

genommen: O. S. vorgedrungen und nach innen verschoben, das untere Lid ectropionirt und stark geröthet. Bewegung nach aussen verhindert. Cornea trübe, trotzdem lässt sich Blässe des Sehnerven wahrnehmen. Absolute Amaurose. In der Tiefe der Orbita eine compacte Masse, keine Fluctuation. Die Durchleuchtung der Highmorhöhle ergiebt normale Verhältnisse. Man vermuthete eine mit dem Opticus in Verbindung stehende Geschwulst. Bei der Operation konnte das Auge nicht erhalten werden; die Neubildung sass zu tief und erst nach der Enucleation wurde bei der Ablösung der oberen Orbitalwand ein Einschnitt gemacht, wobei sich eine trübe Flüssigkeit mit weissen Hacken entleerte. Die bindegewebige Hülle wurde exstirpirt, sie reichte bis zum Foramen opticum. Heilung ohne Störung; künstliches Auge. — Als eine besondere Eigenthümlichkeit dieses Falles sieht Votr. die Dicke der Hülle an, bei deren Entstehung wahrscheinlich die Sehnervenscheiden theilhaftig waren. Das Fehlen der Fluctuation erklärt den diagnostischen Fehler. Demonstration mikroskopischer Präparate.

Discussion: Adelheim findet die Vermuthung des Referenten, dass der Echinococcus sich in den Sehnervenscheiden entwickelt habe, als nicht genügend motivirt; man müsste Reste von Sehnerven im exstirpirten Sack nachweisen können. Echinococcus im hinteren Theil der Orbita muss dasselbe klinische Bild hervorrufen.

Ewetzki glaubt dagegen, dass das schnelle Erblinden und das Vordrängen des Bulbus nach vorne dafür sprechen, dass der Echinococcus in den Sehnervenscheiden seine Localisation habe.

Krjukow sah unter 100000 Augenkranken das erste Mal einen Echinococcus orbitae.

Sitzung vom 8. November 1896.

Vorsitzender Adelheim, Secretär Lütikewicz.

Sawicz demonstirte einen Kranken mit Coloboma congenitum chorioideae o. s.; rechts bestanden Chorioiditis und Trübungen im vorderen Theil des Glaskörpers.

Krjukow findet, dass die Trübungen rechts nicht im Glaskörper, sondern im hinteren Theil der Linse liegen; das Coloboma chorioid. o. s. ist entzündlicher Natur, dafür sprechen die Lage im allgemeinen Niveau des Auges und die Chorioiditis o. d.

Votr. sprach über einen Fall von Retinitis proliferans. Der 16jährige Patient erlitt vor 2 Jahren nach einem Sturz vom Pferde eine leichte Verletzung. Einen Monat später bemerkte er eine hochgradige Herabsetzung der Sehschärfe des rechten Auges; er konnte nur Handbewegungen unterscheiden. Ophthalmoskopisch: Hämorrhagia corporis vitrei. In $1\frac{1}{2}$ Jahren, in welcher Zeit der Patient genau beobachtet wurde, entstand allmählig folgendes Bild: Von der unteren Hälfte der p. n. o. oc. d. (umgekehrtes Bild) zieht nach unten und aussen im Glaskörper eine graublaue, bindegewebige Membran von der Breite des Diameters der p. n. o. Mit Zunahme der Entfernung wird der Strang breiter, giebt einige seitliche Aeste ab und verliert sich in der Peripherie. Bei Bewegungen des Auges flottirt die Membran und zeigt in ihrer Mitte ein Blutgefäss. $V = \frac{20}{70}$. Der Fall bestätigt Leber's Behauptung, dass die Retinitis proliferans als Resultat von Hämorrhagien im Glaskörper aufzufassen sei.

Sawicz referirt über 3 ähnliche Fälle von Retinitis proliferans. In I. und III. gingen der Neubildung der bindegewebigen Massen starke intraoculare Blutungen voran, die durch traumatische Wirkungen verursacht wurden. Im Falle II handelte es sich um ein anämisches Mädchen, dass früher oft an Nasenbluten und unregelmässigen Menses gelitten hatte; zur Zeit der Untersuchung waren am anderen Auge noch frische, spontane Glaskörperblutungen sichtbar. Auch diese Fälle können für die Richtigkeit der Leber'schen Theorie angeführt werden.

Discussion: Ewetzki möchte auch für viele Fälle, die ein ähnliches ophthalmoskopisches Bild zeigen und bisher als angeborene Bildungsanomalien der arter. hyaloides angesehen wurden, intraoculare Blutungen voraussetzen.

Adelheim bemerkt, dass die Pathogenese der Retinitis proliferans (trotz den sorgfältig beobachteten Fällen) noch immer nicht ganz aufgeklärt bleibt. Man sieht oft starke intraoculare Blutungen, die mit voller restitutio ad integrum enden; was eigentlich die Entstehung der bindegewebigen Neubildungen nach stattgefundenen Blutungen veranlasst, ist unbekannt.

Ewetzki machte eine Mittheilung über Sarcome in atrophischen Augen. Demonstration mikroskopischer Präparate.

Die Veröffentlichung erfolgt später.

Sitzung vom 2. December 1896.

Vorsitzender Batyrew, Secretär Lütikewicz.

Kostalskaja: Zur Aetiologie der Panophthalmitis. In 2 Fällen von Panophthalmitis gelang es Votr., den Bacillus pseudodiphthericus resp. einen ihm sehr nahestehenden Bacillus im Eiter nachzuweisen. Im Allgemeinen ohne pathogene Eigenschaften verursachten sie nach Einspritzung in den Glaskörper Chorioiditis purulenta. Demonstration der Reinkulturen und mikroskopischer Präparate.

Golowin sprach über die Czerny'sche Operation bei Empyema d. sinus frontalis und demonstirt 2 Patienten, die nach der Methode operirt wurden.

Adelheim meint, dass man aus kosmetischen Rücksichten den Drain lieber durch die Nase durchführen soll.

Golowin antwortet, dass er in einem Falle auch so gethan habe, dass aber bei der Durchführung des Drains von aussen die Verheilung besser beobachtet werden kann.

Radswitzki machte eine Mittheilung über Aniridia congenita. s. Referat Wjestnik oftalmologii 1897.

Ewetzki: Ueber einen Fall von Melanosarcoma iridis circumscriptum bei einem 28jährigen Kranken.

Demonstration mikroskopischer Präparate.

Bereunstein.

Referate, Uebersetzungen, Auszüge.

- 1) **Zur Psychophysik der Gesichtsempfindungen**, von G. E. Müller.
(Zeitschr. f. Psychol. u. Physiol. der Sinnesorgane X, 1, S. 1—82, X, 5, S. 321—413, XIV, 1, S. 1—76, XIV, 3, S. 161—193.)

Die grundlegende Bedeutung der höchst interessanten und eine Fülle von Anregungen bietenden Arbeiten G. E. Müller's möge es rechtfertigen, wenn im Folgenden die Kenntniss der wichtigsten Ergebnisse dieser Arbeiten in einem über den gewöhnlichen Umfang erheblich hinausgehenden Bericht weiteren Kreisen zu vermitteln versucht wird. Zum vollen Verständniss der Arbeiten selbst ist ausser physiologisch-optischen Kenntnissen eine gewisse Vertrautheit mit mathematischer und physiologischer Denkweise erforderlich.

Die Psychophysik setzt nicht bloss die in der Physik und Chemie gelehrtten Axiome voraus, sondern fusst ausserdem auf gewissen Voraussetzungen über die Wechselbeziehungen zwischen den psychischen Zuständen und den ihnen entsprechenden materiellen Vorgängen. Man kann zur Zeit 5 solche Axiome unterscheiden. Die 4 ersten lassen sich im Wesentlichen in folgenden Sätzen zusammenfassen:

1. Jedem Zustand des Bewusstseins liegt ein materieller Vorgang, ein sog. psychophysischer Process, zu Grunde, an dessen Stattfinden das Vorhandensein des Bewusstseinszustandes geknüpft ist. Umgekehrt ist ein psychophysischer Process ein solcher innerhalb des Gehirns sich abspielender Vorgang, welcher von einer Empfindung oder einem sonstigen Zustand unseres Bewusstseins begleitet ist.

2. Einer Gleichheit, Aehnlichkeit, Verschiedenheit der Beschaffenheit der Empfindungen (und sonstigen psychischen Zustände, von denen wir hier absehen können) entspricht eine Gleichheit, Aehnlichkeit, Verschiedenheit der psychophysischen Processe, und umgekehrt.

3. Haben die Aenderungen, die eine Empfindung durchläuft, dieselbe Richtung (oder sind die Unterschiede zwischen einer Reihe gegebener Empfindungen von gleicher Richtung), so haben auch die Aenderungen, die der psychophysische Process durchläuft (oder die Unterschiede der gegebenen psychophysischen Processe), gleiche Richtung. Umgekehrt entsprechen auch gleichgerichteten Aenderungen oder Unterschieden psychophysischer Processe stets Empfindungsänderungen oder -unterschiede von gleicher Richtung.

4. Jeder qualitativen Aenderung der Empfindung entspricht auch eine qualitative Aenderung des psychophysischen Processes und umgekehrt; bei einer Erhöhung oder Minderung der Empfindungsintensität wächst oder mindert sich auch die Intensität des psychophysischen Processes, und umgekehrt.

Mit dem 4. Axiom steht der von Hering aufgestellte und nicht haltbare Satz im Widerspruch, dass psychophysische Processe von sehr verschiedener Grösse dieselbe Empfindung geben können, indem es lediglich auf das gegenseitige Verhältniss der Partialprocesse ankomme. Die Hering'sche Theorie der Gegenfarben ist daher so zu gestalten, dass sie dieses Satzes nicht mehr bedarf (vgl. unten).

Die psychophysischen Processe sind entweder einfache Processe oder Mischprocesse. Ein einfacher psychophysischer Process ist ein solcher, den die psychophysische Betrachtung nicht genöthigt ist, in mehrere Theilvorgänge

zu zerlegen, der also entweder wirklich einfacher Natur ist, oder nur aus solchen Theilvorgängen besteht, welche als psychophysische Prozesse in unserer Erfahrung niemals von einander getrennt und auch niemals in anderen Intensitätsverhältnissen mit einander vermischt vorkommen. Ein psychophysischer Process ist dagegen ein zusammengesetzter oder ein Mischprocess, wenn er aus zwei oder mehr Vorgängen besteht, die als psychophysische Prozesse auch von einander getrennt oder wenigstens in wechselnden Intensitätsverhältnissen mit einander vermischt in unserer Erfahrung vorkommen. Eine Empfindung, der ein einfacher psychophysischer Process entspricht, wird als reine Empfindung oder Grundempfindung bezeichnet; eine solche hingegen, welcher ein psychophysischer Mischprocess zu Grunde liegt, als unreine Empfindung oder Mischempfindung. Eine Mischempfindung ist ebenso, wie eine reine Empfindung, eine einfache Empfindung, und nicht als eine aus mehreren Theilempfindungen zusammengesetzte Empfindung anzusehen.

Die Qualität einer Mischempfindung ist von den Qualitäten und Intensitäten der ihr zu Grunde liegenden psychophysischen Partialprocessen in bestimmter Weise abhängig. Das Gesetz dieser Abhängigkeit, das 5. psychophysische Axiom, lässt sich durch bestimmte mathematische Formeln darstellen, die das Aehnlichkeitsverhältniss der Mischempfindung zu den einzelnen reinen Empfindungen ausdrücken, die den einzelnen, der Mischempfindung zu Grunde liegenden psychophysischen Partialprocessen für sich entsprechen würden.

Wenn eine Empfindung sich ihrer Qualität nach ändert, so haben wir in gewissem Grade ein Urtheil dardüber, ob die Aenderung der Qualität in constanter („geradläufiger“) oder wechselnder Richtung vor sich geht. Wir haben ein solches Urtheil auch noch dann, wenn die Aenderungen der Qualität zugleich von Aenderungen der Empfindungsintensität begleitet sind. So fallen wir z. B. mit Sicherheit das Urtheil, dass eine geradläufige, d. h. in constanter Richtung erfolgende Aenderung der Empfindungsqualität vor sich gehe, wenn die Empfindung eines tiefen Schwarz durch die verschiedenen Graunüancen hindurch in die Empfindung eines hellen Weiss übergeführt wird. Eine Reihe von Empfindungen, in der sich die Qualität geradläufig und stetig ändert, wird als psychische Qualitätenreihe bezeichnet.

Nach dem 3. und 4. psychophysischen Axiome muss der geradläufigen und allmählichen Aenderung, welche die Empfindungsqualität beim Durchlaufen einer Qualitätenreihe erfährt, auch eine geradläufige und allmähliche Aenderung der Qualität des psychophysischen Processes entsprechen. Diese ist auf doppeltem Wege möglich, erstens dadurch, dass sich an einem einfachen psychophysischen Prozesse oder an mehreren Partialprocessen nebeneinander eine geradläufige, allmähliche Aenderung qualitativer Art vollzieht, zweitens dadurch, dass sich das Intensitätsverhältniss der Theilvorgänge eines zusammengesetzten psychophysischen Vorganges geradläufig und allmählich ändert. Verf. begründet nun den Satz, dass im Gebiet des Gesichtssinnes jede psychische Qualitätenreihe darauf zurückzuführen ist, dass sich das Intensitätsverhältniss zweier (einfacher oder zusammengesetzter) psychophysischen Theilvorgänge stetig und geradläufig ändert. Auch zwischen dem psychophysischen Process und dem peripherischen Vorgang in der Netzhaut ist eine Beziehung derart anzunehmen, dass jeder geradläufigen und allmählichen Aenderung der Beschaffenheit der Nervenenerregung (des psychophysischen Processes) auch eine geradläufige und allmähliche Aenderung der Beschaffenheit des peripherischen Vorganges zu Grunde liegt. Daraus folgt, dass jede Reihe von Ge-

sichtsempfindungen, die eine psychische Qualitätenreihe bildet, auf einem Netzhautprocess beruht, der aus zwei (einfachen oder zusammengesetzten) chemischen Theilvorgängen besteht, deren Intensitätsverhältniss sich geradläufig und allmählich ändert. Die Reihe der Schwarzweissempfindungen, die vom tiefsten Schwarz durch die verschiedenen Stufen des Grau zum hellsten Weiss führt, ist auf zwei chemische Netzhautprocesses, einen Weissprocess und einen Schwarzprocess zurückzuführen. Jede Schwarzweissempfindung ist auch Anfangsglied zahlloser anderer Qualitätenreihen, deren jede zu der Empfindung eines gesättigtsten Farbentons hinführt; so führt von einer gegebenen Weissempfindung aus eine Empfindungsreihe durch allmähliche und geradläufige Aenderung der Empfindungsqualität zu der gesättigtsten Rothempfindung oder zu irgend einer anderen gesättigten Farbenempfindung. Jede dieser psychischen Qualitätenreihen ist auf ein variables Intensitätsverhältniss zweier retinaler Theilvorgänge zurückzuführen, deren einer ein chromatischer Process ist, und deren anderer ein aus Weissprocess und Schwarzprocess zusammengesetzter Vorgang ist. Jener chromatische Process ist ebenfalls im Allgemeinen zusammengesetzter Art. Wenn wir uns aus der Gesamtheit der Farbenempfindungen lauter solche Empfindungen zusammengestellt denken, die einen ganz bestimmten Weisslichkeits- und einen ganz bestimmten Schwärzlichkeitsgrad besitzen, und nun alle diese Farbenempfindungen von gleicher Weisslichkeit und gleicher Schwärzlichkeit nach ihren Verwandtschaftsverhältnissen in Qualitätenreihen angeordnet denken, so erhalten wir vier Qualitätenreihen, nämlich die Reihen der rothgelben, gelbgrünen, grünblauen und blaurothen Empfindungen. Wir können durch allmähliche und geradläufige Aenderung der Empfindungsqualität z. B. von einer Rothempfindung durch die gleich weisslichen und gleich schwärzlichen rothgelben Empfindungen zu der Gelbempfindung von ebenfalls gleicher Weisslichkeit und Schwärzlichkeit übergehen. Jede von jenen 4 Qualitätenreihen haben wir dem obigen Satz gemäss auf ein variables Intensitätsverhältniss zweier chemischer Netzhautprocesses zurückzuführen. So wird z. B. im Verlauf der rothgelben Qualitätenreihe der Gelbprocess im Vergleich zum Rothprocess immer stärker, während der Weissprocess und der Schwarzprocess immer gerade diejenigen Intensitätswerthe haben, welche den vorhandenen Intensitäten des Rothprocesses und Gelbprocesses gegenüber erforderlich sind, damit sämmtlichen Gliedern der Empfindungsreihe der gleiche Grad von Weisslichkeit und von Schwärzlichkeit zukomme. Es lassen sich also die sämmtlichen farbigen Bestandtheile der Qualitätenreihen, die von allen schwarzweissen Empfindungen aus zu den Empfindungen der gesättigtsten Farbentöne hinführen, auch in der Weise anordnen, dass man sie zu Qualitätenreihen zusammenfügt, deren jeder ein bestimmter constanter Weisslichkeitsgrad eigenthümlich ist. Und die Qualitätenreihen, die man bei dieser Anordnung erhält, sind entweder Reihen rothgelber, oder gelbgrüner, oder grünblauer, oder blaurother Empfindungen von bestimmtem Weisslichkeits- und Schwärzlichkeitsgrade, jeder solchen Reihe liegen also ausser dem Schwarz- und Weissprocess je zwei von im Ganzen vier chromatischen Processen zu Grunde. Da nun die farblosen und die farbigen Bestandtheile der Qualitätenreihen, die von den schwarzweissen Empfindungen aus zu den Empfindungen der gesättigtsten Farbentöne hinführen, die Gesamtheit aller unserer Gesichtsempfindungen darstellen, so kommen wir auf Grund des Satzes, dass jede psychische Qualitätenreihe des Gesichtssinnes auf zwei hinsichtlich ihrer Intensitäten variable chemische Netzhautprocesses zurückzuführen ist, zu dem wichtigen Resultate, dass der Gesamtheit unsrer Gesichts-

empfindungen sechs Netzhautprocesse zu Grunde liegen, die wir kurz als den Weiss-, Schwarz-, Roth-, Gelb-, Grün- und Blauprocess zu bezeichnen haben, weil ihnen in dem Falle, dass jeder von ihnen allein und ohne Mitwirkung endogener Erregungsursachen für den Zustand der Sehsubstanz der Grosshirnrinde massgebend wäre, eine reine Weiss-, Schwarz-, Roth-, Gelb-, Grün- und Blauempfindung in unserem Bewusstsein entsprechen würde.

Diese Ableitung der 6 retinalen Grundprocesse wird nicht von den Einwänden getroffen, die man gegen die von Mach und Hering gegebenen Ableitungen der 6 Grundfarben erhoben hat. Sie ist gegenüber diesen Ableitungen dadurch im Vortheil, dass sie nicht bloss das Vorhandensein und die quantitativen Verhältnisse der Aehnlichkeiten oder Verschiedenheiten der Gesichtsempfindungen berücksichtigt, sondern auch die Richtung qualitativer Empfindungsänderungen: Beim Uebergang vom Roth zum Orange und vom Orange zum Gelb findet die Aenderung der Empfindungsqualität in beiden Fällen in gleicher Richtung statt. Geht man hingegen vom Orange zum Gelb und dann vom Gelb zum Gelbgrün, so ist die Aenderung der Empfindungsqualität im zweiten Fall von anderer Richtung als im ersten Fall. Die Farbenempfindungen, die vom Orange zum Gelbgrün (oder vom Gelbgrün zum Blaugrün u. s. w.) führen, sind also nicht Glieder einer und derselben Qualitätenreihe.

Die Richtigkeit der gegebenen Ableitung der 6 retinalen Grundprocesse hängt wesentlich davon ab, ob wir überhaupt die Fähigkeit haben, die Richtungen gegebener qualitativer Empfindungsunterschiede mit gewisser Sicherheit zu vergleichen, und bejahenden Falles davon, ob die oben unterschiedenen Reihen der (gleich weisslichen und gleich schwärzlichen) rothgelben, gelbgrünen, grünblauen und blauröthen Empfindungen wirklich Empfindungsreihen sind, in denen sich die Empfindungsqualität geradläufig ändert. Die erste Frage ist ohne Weiteres zu bejahen, und die Bejahung der zweiten Frage ergibt sich auf Grund der Beobachtung, was vom Verf. näher begründet wird, zugleich unter Zurückweisung etwaiger Einwände.

Die besondere Stellung, welche die 6 Grundfarben hinsichtlich der sprachlichen Bezeichnung gegenüber den übrigen Farben ausser Grau und Braun einnehmen, beruht auf einem allgemeinen Princip, das die Sprache dann befolgt, wenn es sich um eine Reihe coordinirter, allmählich in einander übergehender Eigenschaften handelt, in der sich die Aenderung oder der Fortschritt fortwährend in gleicher Richtung vollzieht. Bei einer solchen Reihe von Eigenschaften pflegt die Sprache in erster Linie besondere einfache Bezeichnungen nur für die beiden Endglieder der Aussentheile der Reihe zu schaffen. Dieses Princip wendet die Sprache auch bei den durch den Gesichtssinn gegebenen Qualitätenreihen an; indem sie sparsamer Weise je zwei Bezeichnungen nur für diejenigen Qualitätenreihen schafft, deren Endglieder nicht auch als mittlere Glieder anderer Qualitätenreihen vorkommen und so mit Hilfe der für diese anderen Qualitätenreihen geschaffenen Bezeichnungen umschrieben werden können, kommt sie nothwendig dazu, die 6 einfachen Bezeichnungen Schwarz, Weiss, Roth, Gelb, Grün, Blau zu schaffen.

Die so geschaffenen Bezeichnungen für die Endtheile einer der oben charakterisirten Reihen von Eigenschaften können natürlich den sprachlichen Bedürfnissen nicht auf die Dauer genügen. Je geringer die Verwandtschaft zwischen den beiden Endgliedern einer psychischen Qualitätenreihe ist, und je grösser

demgemäss der Abstand des mittleren Gliedes von den beiden Endgliedern ist, desto eher wird die Sprache Veranlassung nehmen, für den mittleren Theil der Reihe eine besondere einfache Bezeichnung zu schaffen. Da nun Weiss und Gelb dem Schwarz weniger verwandt sind, als Roth, Grün und Blau, so ist es verständlich, dass gerade für den mittleren Theil der weissschwarzen und der gelbschwarzen Reihe zwei besondere einfache Bezeichnungen, Grau und Braun bestehen.

Im zweiten Capitel, „Der Antagonismus der Netzhautprocesse“, wird gezeigt, wie die Annahme antagonistischer farbiger Valenzen für die Grundprocesse Roth und Grün, sowie Gelb und Blau, sehr leicht die Thatsache erklärt, dass wir keine grünrothen und keine gelbblauen Empfindungen kennen, und dass zwei Lichtreize, von denen der eine allein die Empfindung von Urroth (oder Urgelb), der andere die Empfindung von Urgrün (oder Urblau) zur Folge hat, bei gleichzeitiger Einwirkung auf dieselbe Stelle der Netzhaut je nach ihrem Intensitätsverhältniss entweder eine weisse Roth- oder Grüneempfindung (bezw. Gelb- oder Blauempfindung) oder eine farblose Empfindung zur Folge haben. Ferner wird dargethan, dass eine Componententheorie des Weissprocesses, nach der eine durch gemischtes Licht hervorgerufene Weissempfindung nicht auf gegenseitiger Hemmung der chromatischen Valenzen der Partiallichter, sondern auf dem Zusammenwirken aller Valenzen der Partiallichter beruht, unhaltbar ist. Eine solche Componententheorie ist unverträglich mit dem von v. Kries und Hering bewiesenen Satz, dass die subjective Gleichheit zweier Lichter von dem Ermüdungszustand des Sehorgans unabhängig ist; sie wird ferner den beiden Hess'schen Sätzen nicht gerecht, deren erster besagt, dass eine Farbgleichung, welche für die innerste extramakuläre Netzhautzone hergestellt ist, auf allen übrigen extramakulären, farben-tüchtigen und farbenblinden, Netzhautzonen bestehen bleibt, während der zweite Hesse'sche Satz dahin lautet, dass die Weissvalenzen der farbigen Lichter für die farben-tüchtigen extramakulären Netzhautstellen ganz dieselben Werthe besitzen, wie für die farbenschwachen und farbenblinden Netzhautstellen.

Die Annahme antagonistischer Valenzen erklärt das Eintreten der negativen Nachbilder ohne jede weitere Hülfshypothese (lediglich auf Grund der Gültigkeit des Gesetzes der chemischen Massenwirkung), ferner findet sie in den Erscheinungen der Farbenschwäche und Farbenblindheit eine starke Stütze, vor allem in dem Bestehen der Regel, dass mit einer Schädigung der Roth- oder Gelberregbarkeit eine entsprechende Schädigung der Grün- bezw. Blauerregbarkeit verbunden ist und umgekehrt. Bei den bisher veröffentlichten Fällen, die angeblich zu dieser Regel nicht stimmen sollen, wurden wichtige, im wesentlichen in den Darlegungen Hering's enthaltene Gesichtspunkte ausser Acht gelassen; Verf. zeigt, dass verschiedene in diesem Sinn geltend gemachte Fälle durchaus nicht als irregulär vom Standpunkte der Hering'schen Theorie aus zu betrachten sind. Fälle von Farbenblindheit, die auch bei einwandfreier Untersuchung sich als zu obiger Regel nicht stimmend erweisen, können darauf beruhen, dass der Zutritt gewisser Lichtarten zur lichtempfindlichen Netzhautschicht durch abnorm starke Pigmentirung der Macula lutea oder durch pathologische Veränderungen in den Augenmedien oder in den vorderen Netzhautschichten bedeutend erschwert ist; auch noch andere Ursachen sind möglich. Rein central bedingte Störungen, wie bei der Hysterie, brauchen sich natürlich der obigen Regel nicht zu fügen.

Im 3. Capitel wird die Theorie der Netzhautprocesse entwickelt. Dabei geht Verf. von der in den heutigen Anschauungen der theoretischen

Chemie ihre Begründung findenden Annahme aus, dass der Antagonismus, der zwischen je zweien der retinalen Grundprocesse besteht, auf zwei in entgegengesetztem Sinn verlaufenden chemischen Reactionen beruht. Durch jede „W-Reaction“ („Weissreaction“) wird ein Theil des hierfür zur Verfügung stehenden Materials, des „W-Materials“, in „S-Material“ („Schwarzmaterial“) umgewandelt, und umgekehrt wird durch jeden S-Process (Schwarzprocess“) S-Material in W-Material umgewandelt. Da auch in der jeder äusseren Reizwirkung entzogenen Netzhaut fortwährend Molekularbewegungen stattfinden, so werden fortwährend Moleküle des W-Materials in der Weise zusammenstossen, dass sie als Substrat einer W-Reaction dienen. Und ebenso werden fortwährend Moleküle des Schwarzmaterials in der Weise zusammentreffen, dass sie als Substrat einer S-Reaction dienen. Es wird also trotz Fernhaltung äusserer Reize fortwährend sowohl W-Process als auch S-Process in der Netzhaut stattfinden. Ueberwiegt in einem gegebenen Augenblick die Intensität des W-Processes, so wird in jedem Zeitelemente mehr W-Material verbraucht als gebildet, hingegen mehr S-Material gebildet als verbraucht; das vorhandene W-Material nimmt ab, hingegen das S-Material zu. Da die Intensität der chemischen Prozesse nach dem Gesetz der chemischen Massenwirkung von der Masse des für die Reaction verfügbaren Materials abhängt, so wird der Intensitätsunterschied zwischen dem W- und dem S-Process immer geringer werden, bis er schliesslich verschwindet. Es strebt also eine sich selbst überlassene Netzhautschicht, in der zunächst die Intensität eines der beiden antagonistischen Prozesse überwiegt, mit immer geringer werdender Geschwindigkeit einem Zustand des Gleichgewichts zwischen W- und S-Reactionen zu. In Wirklichkeit wird aber das Verhalten einer Netzhautschicht nicht bloss von dem Gesetz der chemischen Massenwirkung bestimmt, sondern auch durch die Wechselwirkung, in der sie zu den benachbarten Netzhauttheilen und zu dem Blutstrom steht, und durch allerhand andere zufällige Einflüsse. Ein wirklicher Gleichgewichtszustand, eine neutrale Stimmung der Netzhaut, kann daher niemals völlig hergestellt werden. Die entgegengesetzten Netzhautprocesse kommen nur mit der Differenz ihrer Intensitäten zur Einwirkung auf den Sehnerven. Je nachdem also die Intensität des W-Processes grösser oder kleiner ist, als die des S-Processes, wird durch die Einwirkung der Netzhautprocesse die endogene Weisserrregung der centralen Sehsubstanz (der psychophysische Vorgang der Weisserrregung) erhöht oder vermindert und die endogene Schwarzerregung geschwächt oder verstärkt.

Ganz entsprechende Betrachtungen gelten für die beiden anderen Paare entgegengesetzter Netzhautprocesse, hier wird indess durch das Ueberwiegen eines Farbenprocesses die Farbenempfindung überhaupt erst erweckt, da die endogene Erregung der centralen Sehsubstanz im Wesentlichen nur aus Weisserrregung und Schwarzerregung zusammengesetzt ist, so dass ein Intensitätsunterschied der retinalen Weiss- und Schwarzprocesse die in der Substanz bereits vorhandene Weisserrregung und Schwarzerregung in ihren Intensitäten verändert, nicht sie erst erweckt. Ferner besteht der Unterschied, dass wir die Intensität jedes der chromatischen Netzhautprocesse direct durch einwirkendes Licht steigern können, was beim Schwarzprocess nicht der Fall ist. Ein dritter Unterschied besteht darin, dass die Thätigkeit des Weiss-Schwarzsinnes durch die nutritiven Vorgänge wesentlich mehr unterstützt wird, als die beiden chromatischen Sinne, von denen wieder der Gelbblausinn vor dem Rothgrünsinn begünstigt ist.

Die Anwendung dieser Betrachtungen auf die Erscheinungen der positiven und negativen Nachbilder und auf das allmähliche Anklingen unserer Gesichtsempfindungen führt Verf. zu der Annahme, dass das Licht nicht unmittelbar das W-Material in S-Material umwandelt, sondern dass zuerst aus einem gewissen anderen chemischen Material, das Verf. als „Nebenmaterial“ („N-Material“) bezeichnet, durch Lichteinwirkung W-Material entsteht, so dass die W-Reaktionen das Uebergewicht über die S-Reaktionen gewinnen und entsprechend auf den Sehnerven wirken. Ebenso gehört auch zum Roth- und Grünmaterial ein Nebenmaterial, das durch die Rothvalenz eines Lichtes in Rothmaterial umgewandelt wird, während eine Grünvalenz umgekehrt die Umwandlung von Rothmaterial in Nebenmaterial fördert; im ersten Fall gewinnen die Rothreaktionen das Uebergewicht über die Grünreaktionen, im zweiten Fall gewinnen in Folge der Verminderung des Rothmaterials die Grünreaktionen das Uebergewicht. Entsprechendes gilt für die Gelb- und Blauprocesses. Die Einwirkung der Lichtstrahlen auf den Sehnerven erfolgt also nicht durch die von den Lichtstrahlen selbst direct hervorgerufenen chemischen Vorgänge, sondern dadurch, dass die vom Licht bewirkten chemischen Umwandlungen in Folge des Gesetzes der chemischen Massenwirkung das Gleichgewicht zwischen solchen antagonistischen chemischen Vorgängen stören, die nach Massgabe ihres Intensitätsunterschiedes den Sehnerv zu reizen vermögen.

Die Abhängigkeit der Netzhautfunctionen von den nutritiven Vorgängen wird noch einer besonderen Betrachtung unterzogen. Sodann werden vom Gesichtspunkt der aufgestellten Theorie aus die retinalen Anpassungsvorgänge beleuchtet, d. h. die Einrichtungen, die dazu dienen, die Wirkungs-fähigkeit, welche gegebenes Licht den Sehstoffen gegenüber besitzt, nach Maassgabe der Stärke des Lichtes zu modificiren. Verf. unterstützt zunächst die Ansicht, dass die phototrope Reaction des Pigmentepithels vor allem die Bedeutung eines retinalen Anpassungsvorgangs hat, und fasst als einen zweiten retinalen Anpassungsvorgang die bei kräftiger Belichtung eintretende Quellung der Stäbchen auf; er zeigt, dass bei Volumzunahme eines Stäbchens der Weissprocess sich verlangsamen muss, da die für diese chemische Umsetzung in dem Stäbchen zu Gebot stehenden Moleküle auf einen grösseren Raum vertheilt sind. Mit der Verlangsamung des Processes ist auch eine Abnahme der Gesamtstärke des W-Processes verbunden, der einem bestimmten Lichtreize entspricht. Die bei zunehmender Beleuchtungsstärke eintretende Anschwellung der Stäbchen dient also dazu, einen zu reichlichen Verbrauch der Sehstoffe in den Stäbchen zu verhindern. In entsprechender Weise dient die bei herabgesetzter Beleuchtung vor sich gehende Schrumpfung der Stäbchen dazu, deren Reizbarkeit zu erhöhen.

Da die Aussenglieder der Zapfen keine Anschwellung bei Einwirkung stärkeren Lichtes erfahren, ist nicht anzunehmen, dass die Quellung der Stäbchen durch die Zersetzung eines Sehstoffes bewirkt wird, vielmehr dürfte diese Quellung vom Sehpurpur bewirkt werden, der aus verschiedenen Gründen, die Verf. näher darlegt, nicht als Sehstoff anzusehen ist, sondern als ein Adaptionstoff, der den Quellungsgrad der Aussenglieder der Stäbchen von der Stärke und Dauer der Beleuchtung abhängig macht.

Weiterhin stellt Verf. interessante allgemeine Betrachtungen über die mit chemischen Vorgängen reagirenden, erregbaren Systeme an, besonders über die Sinnesorgane als Umformungssysteme, die dazu dienen, einen Reiz, der seiner Beschaffenheit gemäss einen Sinnesnerven nicht direct zu erregen vermag,

so umzuformen, dass eine Erregung in diesem Nerven hervorgerufen wird. In einem solchen System ändert sich, im Gegensatz zu den Arbeitssystemen, der Energieinhalt nur wenig, wenn in Folge eines Reizes ein Erregungsprocess stattfindet. In der Netzhaut ist ein Umformungssystem von doppelter Reizempfindlichkeit gegeben, indem diejenigen Stoffe, welche für eine Art von Reizen und einen Erregungsprocess das Erregungsproduct darstellen, zugleich für eine andere Art von Reizen das erregbare Material bilden, das durch einen dem ersten Erregungsprocess genau entgegengesetzten Process in diejenigen Stoffe verwandelt wird, welche für die Reize der ersten Art das erregbare Material bilden. So wird mit dem geringsten stofflichen Aufwande erreicht, dass in einem Sinnesgebiet verschiedenen Reizarten mehrere Arten von Erregungsprocessen entsprechen und mithin eine höhere Unterscheidungsfähigkeit für die verschiedenen Arten von Sinnesreizen für dieses Gebiet besteht.

Hinsichtlich der Ausführungen des Verf.'s über die Konstanz der optischen Valenzen der verschiedenen Lichtarten für die optischen Specialsinne muss auf das Original verwiesen werden.

Im 4. Capitel begründet Verf. die Annahme, dass den 6 retinalen Grundprocessen auch 6 Grunderregungen des Sehnerven entsprechen, und dass diese sämmtlich in denselben Nervenfasern sich abspielen. Die Erscheinungen der nicht retinal bedingten (erworbenen) Farbenblindheit führen zu dem Ergebniss, dass die den Gesichtsempfindungen zu Grunde liegenden Nerven-erregungen sich an drei verschiedenen Arten von Material vollziehen. An der ersten Art spielen sich die den schwarzweissen Empfindungen zu Grunde liegenden Erregungen ab, an der zweiten Art die Gelb- und die Blauerregungen, an der dritten die Roth- und die Grünerregungen. Die den rothgelben, blaurothen, gelbweissen, graugrünen u. s. w. Empfindungen zu Grunde liegenden Nervenprocesses sind Mischprocesses, die sich gleichzeitig an zwei oder drei dieser Arten von Material abspielen. Entgegengesetzte Netzhautprocesses, die sich neben einander in demselben Zapfen oder Stäbchen abspielen, wirken nur nach Massgabe ihrer Intensitätsdifferenz auf den Sehnerven, da Nerven-erregungen, die durch Einwirkung entgegengesetzter Kräfte entstehen, sich nicht neben einander in einer und derselben Leitungsbahn fortplanzen.

Die Sehnerven-erregungen sind Vorgänge, die wahrscheinlich auf Störung eines stabilen Gleichgewichtszustandes beruhen, jedenfalls ist die Ansicht, dass sie durch Auslösung von Spannkraften entstehen, nicht hinreichend begründet.

Auf Grund der Theorie der Gegenfarben, nach der zwischen einem durch Licht direct erweckten und dem durch dasselbe Licht indirect (in der Umgebung) hervorgerufenen Netzhautprocesses die einfache Beziehung des directen Gegensatzes besteht, lassen sich die Erscheinungen des simultanen Contrastes leicht erklären, wenn man annimmt, dass die verschiedenen Zapfen und Stäbchen durch irgend welche Contrastbahnen, in denen sich vermittelnde Vorgänge verbreiten können, mit einander verbunden seien. Bei diesen Contrastbahnen kann man besonders an die horizontalen Zellen der äusseren gangliösen Schicht denken.

Weiterhin zeigt Verf., dass die Empfindung des subjectiven Augengrau rein centralen Ursprungs ist, und dass die sogenannten Ermüdungserscheinungen des Sehorgans nicht auf eine Ermüdung nervöser Theile der Sehnervenfasern und der centralen Ganglienzellen, sondern auf Vorgänge in der licht-

empfindlichen Netzhautschicht zu beziehen sind. Die Betrachtungen des Verf.'s über die Ermüdungserscheinungen sind von grossem, allgemeinphysiologischem Interesse.

Verf. begründet ferner die Annahme, dass die endogene Erregung der Sehsubstanz, der die Empfindung des subjectiven Grau zu Grunde liegt, bei neutraler Stimmung der Netzhaut und Abwesenheit jedes sonstigen Reizes constant ist; daraus folgt, da der Weiss- und Schwarzprocess in der Netzhaut nur nach Maassgabe ihres Intensitätsunterschiedes auf die Sehsubstanz wirken, also mit einer Steigerung der Weisserregung in der Sehsubstanz nicht zugleich eine Steigerung der Schwarzerregung verbunden sein kann, dass ein und dieselbe Graunnuance nicht mit verschiedenen Intensitäten vorkommen kann („quantitative Singularität der schwarzweissen Empfindungen“), sondern bei Zunahme der Weisserregung (Abnahme der Schwarzerregung) weisslicher, bei Zunahme der Schwarzerregung (Abnahme der Weisserregung) schwärzlicher werden muss. Durch die vom Verf. gegebene Modification der Theorie der Gegenfarben lässt sich somit die quantitative Singularität der schwarzweissen Empfindungen zwanglos erklären, während die Erklärung Hering's auf Grund der Assimilation und Dissimilation des unannehmbaren Hilfssatzes bedarf, dass psychophysische Prozesse von sehr verschiedener Grösse dieselbe Empfindung geben können (s. o.).

Verf. weist beiläufig darauf hin, dass mit der Thatsache der endogenen Erregung der Sehsubstanz die von Manchen noch vertretene Ansicht nicht vereinbar ist, dass die den visuellen Vorstellungsbildern zu Grunde liegenden Nervenprocesse genau in denselben nervösen Theilen stattfinden, wie die den Gesichtsempfindungen entsprechenden Nervenprocesse, denn nach dieser Ansicht müssten sich die visuellen Vorstellungsbilder stets in das Sehfeld des subjectiven Augenrau einzeichnen.

Verf. zeigt dann noch, wie auch verschiedene sonstige Bedenken, die Hering's Theorie in ihrer bisherigen Gestalt treffen, bei der von ihm gegebenen Modification wegfallen.

Im 5. Capitel nimmt Verf. Stellung zu den verschiedenen Ansichten über die besondere Functionsweise der Stäbchen (besonders den Ansichten von Parinaud, Ebbinghaus, v. Kries); seine Anschauungen hierüber lassen sich im Wesentlichen in folgenden Sätzen zusammenfassen:

Die Stäbchen stellen in der That einen Dunkelapparat, d. h. einen Apparat dar, der zur Wahrnehmung im Dunkeln weit besser befähigt ist, als der Zapfenapparat, und zwar vollführen sie diese Verrichtung mittelst des Sehpurpurs. Dieser erfüllt seine Function als Adaptionstoff dadurch, dass er als optischer Sensibilisator für die Erweckung des W-Processes dient und ausserdem noch das Volumen der Stäbchenaussenglieder beeinflusst (vgl. o.). Die eigentlichen Sehstoffe, die den W- und S-Processes zu Grunde liegen (das N-, W- und S-Material), sind in den Zapfen und Stäbchen dieselben. Demgemäss sind auch die W- und S-Processes in beiden Arten von Gebilden von ganz gleicher Qualität. Die Stäbchen dienen nicht ausschliesslich der Wahrnehmung im Dunkeln, sondern unterstützen auch die Wahrnehmungen des Hellanges.

Die Ansicht, dass die chromatischen Netzhautprocesse nur in den Zapfen, nicht auch in den Stäbchen ausgelöst werden, ist nicht unwahrscheinlich, aber noch nicht streng erwiesen.

Den verschiedenen Spectralfarben sind in Bezug auf die Stäbchen gewissermaßen zwei Hauptarten von Weissvalenzen zuzuschreiben, je nachdem das Auge hell- oder dunkeladaptirt ist („H-Weissvalenzen“ und „D-Weissvalenzen“). Die „H-Weissvalenzen“ der Spectralfarben kommen in Betracht, wenn die Stäbchen arm an Sehpurpur sind, und sind mit den Weissvalenzen, welche die Spectralfarben für die Zapfen besitzen, wesentlich identisch. Die „D-Weissvalenzen“ bestehen für die purpurreichen, an das Dunkel adaptirten Stäbchen. Verf. leitet daraus die Bedingungen ab, unter denen eine Mischungsgleichung bei einer in gleichem Verhältnisse stattfindenden Intensitätsänderung der theilhaftigten Lichter constant bleibt, und zeigt, wie die unter gewissen Bedingungen auftretende Inconstanz gewisser Mischungsgleichungen, ferner das Purkinje'sche Phänomen und manche anderen Erscheinungen im Wesentlichen auf der Verschiedenheit der H- und D-Werthe der Weissvalenzen beruhen.

Manche Fälle von Hemeralopie sind zweifellos auf eine zu geringe Lebhaftigkeit der Sehpurpurproduction und die damit verbundene mangelhafte Dunkeladaptation zurückzuführen.

Im 6. Capitel zeigt Verf., wie der Unterschied der beiden Typen der Gelbblausichtigen, die Verf. als Rothgrünblinde und Grünrothblinde bezeichnet (in Anlehnung an die frühere, freilich verfehlte, Unterscheidung von „Rothblinden“ und „Grünblinden“), leicht erklärt werden kann, wenn man im normalen Auge gewisse Wechselwirkungen zwischen solchen Netzhautprocessen annimmt, die nicht antagonistischer Art sind. Wenn spectrales Roth neben seiner Rothvalenz zugleich eine Gelbvalenz besitzt, so kann dies einmal darauf beruhen, dass das rothe Licht direct auch auf das lichtempfindliche Material des Gelbblausinnes wirkt (unmittelbare Gelbvalenz des rothen Lichtes); zweitens kann aber auch die chemische Umwandlung, die das rothe Licht an dem Material des Rothgrünsinnes direct bewirkt, nebenbei ein Umwandlungsproduct c liefern, das zugleich zu den Componenten des Gelbmateriale gehört, und dessen Vermehrung nach dem Gesetz der chemischen Massenwirkung gleichfalls ein Ueberwiegen der Gelbreactionen über die Blaureactionen bewirken muss (mittelbare Gelbvalenz des rothen Lichtes). Jedes mit einer unmittelbaren Rothvalenz begabte Licht besitzt dann zugleich eine mittelbare Gelbvalenz. Dem rothen Spectrallicht kommt also neben der unmittelbaren Gelbvalenz, die es von einer gewissen Wellenlänge an besitzt, in seiner ganzen Ausdehnung noch eine mittelbare Gelbvalenz zu.

Jedes Licht mit unmittelbarer Gelbvalenz hat dann zugleich eine mittelbare Grünvalenz, indem es durch Vermehrung jenes Stoffes c die Producte des Rothprocesses, also das Material für den Grünprocess vermehrt und somit wieder nach dem Gesetz der chemischen Massenwirkung ein Ueberwiegen der Grünreactionen über die Rothreactionen bewirkt.

Ferner muss jedes mit unmittelbarer Grünvalenz begabte Licht eine mittelbare Blauvalenz besitzen, indem es mit der Umwandlung der Producte des Rothprocesses in N-Material des Rothgrünsinnes auch jenen Stoff c der Rothproducte verringert, der zugleich zu den Componenten des Gelbmateriale gehört. Endlich muss folgerichtig jedes Licht mit unmittelbarer Blauvalenz auch eine mittelbare Rothvalenz haben.

Die unmittelbaren und mittelbaren Valenzen der Lichtstrahlen müssen sich in manchen Fällen in ihrer Wirksamkeit gegenseitig verstärken, in andern Fällen gegenseitig schwächen. Für den Farbentüchtigen muss die Stelle der

reinen unmittelbaren Gelbvalenz des Spectrums (die also keine unmittelbare Roth- und Grünvalenz besitzt), wegen der damit verbundenen mittelbaren Grünvalenz schon grünlich erscheinen, das Urgelb muss daher links davon liegen, an einem Punkt, wo die Lichtstrahlen zwar schon eine unmittelbare Rothvalenz haben, die aber durch die gleichzeitig noch vorhandene mittelbare Grünvalenz gerade aufgehoben wird. Ebenso liegen auch die Punkte des Urgrün und Urblau nach links von den Punkten der reinen unmittelbaren Grünvalenz bezw. Blauvalenz.

Den Rothgrünblinden nun fehlen überhaupt die Stoffe des Rothgrün-sinnes, während die Grünrothblinden das N-Material des Rothgrünsinnes noch haben und entweder nur einen der zum ganzen Ablauf des Rothprocesses (und damit auch des Grünprocesses) nothwendigen Stoff entbehren, oder nur darum keinen Grünrothsinn haben, weil die nervöse Leitungsbahn nicht von normaler Beschaffenheit ist. Hiernach kommen alle nur mittelbaren Gelb- und Blauvalenzen für den Rothgrünblinden in Wegfall, während sie für den Grünrothblinden noch bestehen. Alle beobachteten Unterschiede beider Arten von Gelbblausichtigen, die gegen die Theorie der Gegenfarben von deren Gegnern geltend gemacht wurden, lassen sich auf dem Boden der dargelegten Theorie in ganz einfacher Weise ableiten, besonders die verschiedene Lage der neutralen Punkte im Spectrum (der neutrale Punkt des Grünrothblinden ist mit dem Punkt identisch, auf den das Urgrün des Farbentüchtigen fällt; der neutrale Punkt des Rothgrünblinden liegt im Blaigrün des Farbentüchtigen an der Stelle der reinen unmittelbaren Grünvalenz), und ebenso der Umstand, dass dem Rothgrünblinden das Spectrum am rothen Ende verkürzt erscheint, dem Grünrothblinden dagegen nicht, bei diesem ist die mittelbare Gelbvalenz des ganzen spectralen Roth noch wirksam. Der Umstand, dass für das violette Ende des Spectrums kein Unterschied zwischen den beiden Typen der Gelbblausichtigen zu bestehen scheint, weist darauf hin, dass die Rothvalenz der violetten Strahlen als eine nur mittelbare Valenz anzusehen ist. So ist auch die eigenthümliche Thatsache, dass die Rothvalenz am kurzwelligen Ende des Spectrums wiederkehrt, ohne Weiteres verständlich.

Auch die des Blaugelbsinnes entbehrenden Dichromaten müssen nach den dargelegten Anschauungen in zwei Gruppen zerfallen, die sich dadurch unterscheiden, dass für die eine Gruppe auch die mittelbaren, für die andere aber nur die unmittelbaren Roth- und Grünvalenzen noch bestehen. Bei der ersten Gruppe liegt ein neutraler Punkt im reinen Gelb und ein anderer im reinen Blau des Farbentüchtigen, und der violette Theil des Spectrums kommt mit einer Rothvalenz zur Geltung. Zu dieser Gruppe gehört der von Hering näher untersuchte Gelbblaublinde. Bei der zweiten Gruppe liegt die erste neutrale Stelle im Gelbgrün, das Grün reicht über das reine Blau des Farbentüchtigen hinaus bis zum Punkt der reinen unmittelbaren Blauvalenz, und der jenseits dieses Punktes liegende Theil des Spectrums entbehrt in seiner ganzen Ausdehnung der Rothvalenz, das kurzwellige Ende ist also verkürzt. Dieser Gruppe gehört der von Holmgren beschriebene Fall einseitiger Gelbblaublindheit an.

Schwarz.

2) Ueber die körnige Augenentzündung in Ost- und Westpreussen und ihre Bekämpfung, von J. Hirschberg. (Klin. Jahrbuch. Bd. VI.)

Vorbemerkung.

Im Auftrage Sr. Excellenz des Herrn Staatsministers Dr. Bosse habe ich im September 1896 eine dreiwöchentliche Reise durch Ost- und Westpreussen, zusammen mit Herrn Privatdocent Dr. Greeff und Herrn Stabsarzt Dr. Walther unternommen, um einen Bericht über die in den genannten Provinzen herrschende contagiöse Augenentzündung und die Mittel zu ihrer Bekämpfung zu erstatten. Was aus diesem Bericht weitere ärztliche Kreise interessiren kann, habe ich versucht, für die Leser dieser Zeitschrift in Kürze darzustellen.¹

Wir haben in 22 Einzeluntersuchungen etwa 7000 Personen untersucht und naturgemäss hauptsächlich Schulen, von der Kleinkinder- und Dorf- zur Stadtschule, Töchtertschule, gewerblichen Fortbildungsschule und zum Gymnasium, ferner geschlossene Anstalten, wie Waisenhäuser, Landarmen- und Besserungsanstalten, in den Bereich unserer Untersuchungen gezogen, aber doch nicht versäumt, wo die Gelegenheit sich bot, auch ganze Gemeinden, familienweise geordnet, durchzuprüfen, um, soweit es bei der Kürze der uns zugemessenen Zeit anging, ein möglichst anschauliches und vollständiges Bild von der Verbreitung und Eigenart der dort herrschenden Augenkrankheit zu gewinnen. Das Ergebniss der Untersuchungen füge ich in folgender Tabelle bei.

Uebersicht sämmtlicher Untersuchungen.

Lfd. Nr.	Name und Zahl der Untersuchten	Körnerkrankheit überhaupt in %	Schwere Körnerkrankheit in %
1	Dorfschule zu Sadweitschen . . 88 (+ 9)	22,8	13,3
2	Stadtschule zu Gumbinnen . . . 889	5,0	0,2
3	Waisenhaus Bethanien 97	10,3	0
4	Dorfschule zu Königsbruch . . . 72	38,3	10,0
5	Gemeinde Kalinowen 426	9,4	0,5; abgelaufen 0,5
5a	Schulkinder benachbarter Gemeinden 110	25,0	0
6	Gemeinde Milewen 458	11,8	schwer 0,8; abgel. 1,5
7	Lyck 124	42,74	0,8
8	Gymnasium zu Lyck 190	5,8; alles schwer	0
9	Dorfschule zu Kumilsko 119	21,0	0
10	Stadtschule zu Bialla 276	10,0	0,7
11	Stadt- und Volksschule zu Sensburg 504	26,7	3,0
12	Stadtschule zu Ortelzburg . . . 249	15,0	5,0
13	Dorfschule zu Schwentainen (2 Classen) 96	47,0	3,1
14	Schule zu Jedwabno 156	36,0	0,6
15	Stadtschule zu Soldau 304	13,0	0,6
15a	Volksschule zu Soldau 195	25,9	3,7
16	Gymnasium zu Konitz 166	10,0	0,6
17	Höhere Mädchenschule zu Konitz . 160	15,0	0
18	Kleinkinderschule zu Konitz . . . 128	10,0	0,8
19	Gewerbl. Fortbildungsschule zu Konitz 159	9,0	0
20	Gemeindeschule zu Konitz 1439	11,0	1,0
21	Provinzial-Besserungs- u. Landarmen-anstalt zu Konitz 648	3,7	0,14
22	Evangelische Schule zu Górzno . . 82	14,5	0
22a	Katholische Schule zu Górzno . . 239	15,8	0

Hierzu kommen noch einige Untersuchungen, in denen Procentsätze nicht angegeben werden können.

¹ Die erläuternden Anmerkungen folgen am Schluss der Abhandlung.

... III. Die Körnerkrankheit in Ost- und Westpreussen.

Zunächst möchte ich hervorheben, dass die chronische Körnerkrankheit in Ost- und Westpreussen genau dieselbe Krankheit darstellt, wie ich sie einzeln bei uns und gehäuft in südlichen Gegenden, z. B. Aegypten, vorgefunden.

Acute Formen haben wir bei unseren Untersuchungen nicht angetroffen; auch im verflorenen Sommer, der ja zeitweise recht heiss gewesen, soll nach Angabe der Kreisphysiker eine stärkere Absonderung der körnigen Bindehaut nicht gerade merklich hervorgetreten sein.

Zunächst erhebt sich die Frage: Welchen Charakter hat die chronische Körnerkrankheit in Ost- und Westpreussen? Ist das ein einfaches, gutmüthiges Leiden? Oder gefährdet dasselbe die Sehkraft?

Es ist nicht ganz so leicht, wie es scheint, hierauf eine bündige Antwort zu geben.

Wir hatten in Ostpreussen schon eine Anzahl von Schulen und ein paar Tausend Schulkinder untersucht, ehe wir überhaupt auf Fälle von Hornhauttrübung (Pannus) bei Kindern stiessen. Bei den älteren Körnerkranken war das Hornhautfell allerdings verhältnissmässig weit häufiger und bedeutungsvoller.

Die Körnerkrankheit ist in Preussen, wie im Orient, meist ein chronisches Leiden, das entweder gar keine oder doch nur geringe Beschwerden verursacht, namentlich bei anspruchslosen, nicht mit feiner Arbeit beschäftigten Menschen. In einer grossen Anzahl von Fällen heilt es aus, ohne sehr bedenkliche Folgezustände zu hinterlassen. Aber in dem Rest der Fälle, einer immerhin sehr beträchtlichen Quote, kommt es zum Hornhautfell, mit Trübung des durchsichtigen Lichtfensters, also mit Sehstörung, Behinderung, ja Aufhebung der Erwerbsfähigkeit.¹

Wegen dieser Gefährdung der befallenen Augen und wegen der Ansteckungsgefahr muss die Körnerkrankheit ärztlich behandelt werden. Dringend zu warnen ist vor nicht-ärztlicher Behandlung. Im Orient wenigstens verlieren mehr Körnerkranke ihre Sehkraft durch Quacksalberei, als durch natürlichen Ablauf der Krankheit.

Nachdem wir den Charakter der Körnerkrankheit in Ost- und Westpreussen betrachtet, haben wir die Verbreitung zu erörtern.

Zunächst muss hervorgehoben werden, dass die Körnerkrankheit in den beiden preussischen Provinzen durchaus nicht eine neue Erscheinung darstellt. Sie besteht hier auch nicht etwa erst seit ein bis zwei Menschenaltern, sondern wahrscheinlich seit Jahrhunderten. Ob sie im Gefolge der napoleonischen Kriege vermehrt und verstärkt aufgetreten, ist schwer zu sagen. Wahrscheinlich aber ist die Körnerkrankheit, nachdem sie einmal in den beiden Provinzen eine so erhebliche Verbreitung gewonnen, durch zwei staatliche Einrichtungen, den allgemeinen Schulunterricht und die allgemeine Wehrpflicht, noch weiter verbreitet worden.

Beide Einrichtungen aber können und müssen wiederum dazu benutzt werden, um den Hebel der Besserung anzusetzen.

Ausdrücklich muss hervorgehoben werden, dass von einer frischen, vollends acuten Epidemie der Körnerkrankheit nirgends etwas zu beobachten war.

¹ Rühlmann in Dorpat findet Hornhautfell in 30 % der chronischen tiefen Granulationen. Schmidt-Rimpler fand in Marburg unter 1628 körnerkranken Augen 577 mit Hornhautfell, das sind 35 %. Wir fanden unter den zahlreichen untersuchten Kindern 6 Fälle von Pannus, unter den wenigen untersuchten Erwachsenen 18.

Namentlich gilt dies auch von Konitz, wo wegen angeblich epidemischer Körnerkrankheit kurz vor unserer Ankunft die Schulen geschlossen worden. Ich fand daselbst weder acuten Anfang der Augenkrankheit, noch acute Fälle, noch die Zahl, noch die Schwere der Fälle abweichend von dem, was wir anderen Städten (Ostpreussens) beobachtet hatten. Die vorhandenen chronischen Fälle waren kürzlich zu grösserer Beachtung gelangt.

Aber die Ausbreitung der Körnerkrankheit ist in den beiden preussischen Provinzen eine recht erhebliche. Bei der Kürze der uns zugemessenen Zeit und der Nothwendigkeit, den Bericht möglichst rasch abzustatten, damit die zur Bekämpfung der Seuche nothwendigen Mittel bewilligt, und die erforderlichen Maassregeln sofort in's Werk gesetzt werden können, mussten wir uns darauf beschränken, Schulen, geschlossene Anstalten, Militärpflichtige, Gruppen von Erwachsenen in den hauptsächlich durchseuchten Kreisen zu prüfen; es gelang uns auch, wenigstens zwei Dörfer ganz durch zu untersuchen. Unsere statistischen Tabellen, die in 22 Nummern ungefähr 7000 Personen umfassen, geben wohl schon ein einigermaassen anschauliches Bild über die Verbreitung, obwohl sie noch sehr weit davon entfernt sind, eine vollständige graphische Darstellung der Körnerkrankheit in den beiden Provinzen zu liefern. Die letztere wäre nur in mehrjähriger Arbeit von einer grösseren Reihe von Aerzten zu leisten: es scheint wohl besser, wenn diese Zeit und diese Kräfte gleich mit der Heilung der Krankheit und Verhütung ihrer Weiterverbreitung betraut würden.

Am wichtigsten scheint mir die Durchuntersuchung der beiden Ortschaften Kalinowen und Milewen.

Wissenschaftliche Klarheit und praktische Verwerthbarkeit ist ja nur zu erzielen durch Untersuchung der ganzen Bevölkerung, in welcher die Körnerkrankheit Ausbreitung gewonnen. Aber nur spärliche Untersuchungen der Art liegen vor. Dr. Feuer, von seiner Regierung 1884 zur Untersuchung der Körnerkrankheit Südungarns entsendet, untersuchte von den 104 631 Einwohnern des Torontaler Komitats 93 548 und fand Trachom bei 4999, das sind $5\frac{1}{3}\%$ der Bevölkerung; darunter war schweres Trachom bei nicht weniger als 4228, das sind $4\frac{1}{2}\%$ der Bevölkerung. (Feuer fand unter jenen 4999 Körnerkranken 209 durch Trachom völlig erblindete und 925 erheblich sehschwache Augen.)

Im Dorfe Kalinowen wurden untersucht 534 Menschen, körnerkrank gefunden $9,4\%$; davon schwer $0,5\%$, abgelaufen $0,5\%$. Im Dorfe Milewen wurden untersucht 462 Menschen, körnerkrank gefunden $11,8\%$; davon schwer $0,8\%$, abgelaufen $1,5\%$.

Somit wäre in diesen beiden ostpreussischen Dörfern, aus denen übrigens keinerlei Meldung über Augenkrankheit an die Behörden gelangt war, wo vielmehr erst 8 Wochen vor unserer Ankunft der Herr Landrath von der Groeben eine Stichprobe vorgenommen und zusammen mit dem Vertreter des Kreisphysikus eine ausgedehnte Augenkrankheit entdeckt hatte, die Ausdehnung der Körnerkrankheit eine grössere, als in Südungarn, das für stark durchseucht gilt, insofern in unseren Dörfern mindestens jeder zehnte Mensch an Körnerkrankheit leidet, in Südungarn jeder zwanzigste. Aber ich fühle mich doch zu der Annahme gedrungen, dass Feuer das, was wir als leichte Körnerkrankheit bezeichnen, gar nicht mitgezählt hat: sonst hätte er nicht von 4999 Trachomfällen 4228 als schwer bezeichnen können. Jedenfalls ist bemerkenswerther- und glücklicherweise in unseren beiden Dörfern die Schwere der

Erkrankung eine weit geringere, als in Südungarn, insofern bei uns nur etwa 1—2⁰/₁₀ der Bevölkerung an schwerem, bezw. abgelaufenem Trachom leidet; nicht 4¹/₂ ⁰/₁₀, wie in Südungarn.

Diese beiden abgerundeten Zahlen (Körnerkrankheit in 10⁰/₁₀ der Bevölkerung, schwere und abgelaufene Körnerkrankheit zusammen in 1—2⁰/₁₀), die wir bei der Auszählung in zwei Dörfern Ostpreussens gewonnen haben, wollen wir zum Ausgangspunkt vergleichender Betrachtung nehmen. Unser Beobachtungsmaterial umfasst hauptsächlich Schulkinder. Wir können Dorfschulen mit Stadtschulen, in den Städten Volksschulen mit Mittelschulen (Gymnasien, Töchterschulen) vergleichen.

Trachom ist eine Armenkrankheit in unseren Gegenden, obwohl vereinzelt auch Wohlhabende gelegentlich, z. B. durch Diensthofen, angesteckt werden. Der Procentsatz an Trachom nimmt erheblich ab, wenn wir von Dorf- zu Stadtschulen und zu Gymnasien aufsteigen.

	Körnerkrankheit in %	Schwere Körnerkrankheit in %
Dorfschulen:		
Schwentainen	47	3,1
Königsbruch	38,3	10
Sadweitschen	22,8	13,3
Kumileko	21	0
Stadtschulen:		
Jedwabno	36	0,6
Sensburg	26,7	5
Soldau, Volksschule (a)	25,9	3,7
Soldau, Stadtschule (b)	13	0,8
Ortelsburg, Stadtschule	15	5
Konitz, Gemeindeschule	11	1
Bialla, Stadtschule	10	0,7
Gumbinnen, Stadtschule	5	0,2
Gymnasien und höhere Mädchen- schulen:		
Konitz, höhere Mädchenschule	15	0
Konitz, Gymnasium	10	0,6
Lyck, Gymnasium	5,8	0

In Dorfschulen haben wir 20—47⁰/₁₀ Trachom, 3—13⁰/₁₀ schweres. In den Stadtschulen fanden wir gewöhnlich 10—15⁰/₁₀ Trachom und schweres 1—2⁰/₁₀. Nur sind drei schlechte Stadtschulen zu bemerken [Jedwabno, Sensburg (a)] und eine besonders gute, die Gemeindeschule zu Gumbinnen mit 5 bezw. 0,2⁰/₁₀. Die Grösse der Stadt, Sitz der Regierung und die Wirksamkeit des Regierungsmedicinalrathes sind gewiss von günstigster Wirkung gewesen. In den höheren Schulen schwinden die schweren Fälle auf 0,6⁰/₁₀ und sogar auf 0, während die Zahl der Trachomfälle überhaupt bis auf 5⁰/₁₀ absinkt.

Es ist wahrscheinlich, dass ein verhältnissmässig hoher Procentsatz in der Schule auch auf einen solchen im Kreise, bezw. in der Stadt schliessen lässt. Aus der Bevölkerung bringen die Kinder schon einen beträchtlichen Procentsatz der Körnerkrankheit in die Schule mit. Haben wir doch sogar in der Kleinkinderschule zu Konitz schon 10⁰/₁₀ Körnerkrankheit und 0,8 schwere fest-

gestellt! Allerdings ist nicht von der Hand zu weisen, dass die Zahl der Erkrankungen mit den Schuljahren steigt, besonders stark in schlechten Schulräumen und unter ungünstigen Verhältnissen; wie auch regelmässig mit den Jahren die Zahl der schweren Fälle zunimmt. Letzteres ist allerdings zum Theil ein Ausdruck des höheren Lebensalters, welches in den oberen Klassen erreicht wird.

In keiner Schule Ost- und Westpreussens, die wir untersucht, fanden wir weniger als 5% Körnerkrankheit.

Das ist sehr bemerkenswerth und beklagenswerth. Auch die Rheinlande gelten für durchseucht, aber die Volksschulen von Köln haben nur 1—2% Trachom. Damit in Uebereinstimmung zeigen Düsseldorf und Bonn 70 bezw. 160 Trachomfälle auf 1000 Augenkranke; Königsberg aber 270 bis 400. Die Wohlhabenheit am Rhein ist weit grösser, als in Ost- und Westpreussen.

Bei uns in Berlin kann man in einer Gemeindeschule 800 Kinder durchuntersuchen, ohne mehr als einen Fall von Trachom zu finden. Wenn ein Kind aus Ost- und Westpreussen oder Posen die Körnerkrankheit in eine Berliner Gemeindeschule oder in ein Gymnasium einschleppt, so verbreitet sich die Krankheit bei uns nicht weiter.¹ Die hygienischen Verhältnisse sind besser, in der Schule wie im Hause. Wahrscheinlich kommt auch die Bodengestaltung und Wasserversorgung unserer Gegend mit in Betracht.

Jedenfalls sind die ermittelten Procentsätze der Körnerkrankheit in Ost- und Westpreussen zu hoch für Provinzen, die der Monarchie Preussen angehören. Können die beiden Provinzen aus eigener Kraft der Seuche nicht Herr werden, so ist es eine Ehrenpflicht des Staates, hier helfend einzugreifen, gerade so, wie bei Dürre, Misswachs, Ueberschwemmungen, die grössere Landstriche heimgesucht haben.

IV. Kurze Darstellung der in Ost- und Westpreussen gegen die Körnerkrankheit üblichen Heilverfahren.

Vorweg möchte ich bemerken, dass in Ost- und Westpreussen alle maassgebenden Persönlichkeiten, Regierungs- wie Communalbeamte, beamtete wie private Aerzte, mit einander wetteifern, die Seuche der Körnerkrankheit, die als eine schwere Landplage empfunden wird, nach Möglichkeit zu verringern, bezw. zu beseitigen. Wenn diese Bemühungen bis heute leider noch nicht von wahrnehmbarem Erfolge gekrönt waren, so liegt das einerseits an der völligen Unzulänglichkeit der Mittel, die bisher für diese Zwecke verwendbar waren, und andererseits an dem Mangel eines einheitlichen, planvollen Vorgehens.

A. Ich gehe zunächst dazu über, die von den maassgebenden Aerzten der beiden Provinzen angewendeten Heilverfahren kritisch zu betrachten.

Dabei wende ich mich sofort zu der wichtigsten Frage, die alle beamteten und Krankenhaus-Aerzte, sowie die Herren Landräthe, Bürgermeister und auch die höchsten Beamten der beiden Provinzen mit am meisten beschäftigt:

¹ Vor Kurzem gelangte wegen Augenverletzung ein aus Ostpreussen gebürtiger Arbeiter in meine Behandlung, der hier im 2. Garderegiment gedient und dann 18 Jahre hier gelebt hatte. Seine Bindehäute zeigten die deutlichen Spuren des abgelaufenen Trachom. Seine Frau und seine Kinder, die ich sofort kommen liess, hatten ganz gesunde Augen. Aber immun sind die Berliner natürlich nicht. Eine Bürgersfrau kam kürzlich zu mir mit subacuter Körnerkrankheit an ihren beiden Augen; sie hatte es von dem Besuch einer Verwandten aus Oesterreich, von der es ihr bekannt war, dass sie an ägyptischer Augenentzündung litt, der sie aber doch den gemeinschaftlichen Gebrauch des Waschbeckens und der Handtücher gestattetete.

Ist die operative Ausschneidung der körnig erkrankten Bindehaut, wie sie jetzt so vielfach von den besten Aerzten der beiden Provinzen, fast mit behördlicher Sanction, geübt wird, das Heilmittel, mit dem die Seuche zu bekämpfen ist und zu besiegen sein wird?

Schon in der hippocratischen Sammlung wird das Ausschneiden der granulären Verdickung empfohlen.¹

Die späteren Griechen (einschliesslich des Römers Celsus) sprechen nicht mehr davon, so ausführlich sie auch das Schaben, Scarificiren der körnigen Bindehaut u. dgl. behandeln. Im Mittelalter fand das Ausschneiden in Benevutus Graphaeus einen begeisterten Anhänger.²

Aber wichtiger für unsere Betrachtung ist die Thatsache, dass, je nachdem das Verfahren während der Kriege im Anfange unseres Jahrhunderts geübt worden, der berühmte Ph. von Walther aus Bonn 1821 die preussische Arbeitsanstalt von Brauweiler, welche pandemisch von der Körnerkrankheit durchseucht war, durch Ausschneiden der Wucherungen und durch hygienische Maassregeln vollkommen von der Seuche befreit hat.³

In der zweiten Hälfte unseres Jahrhunderts empfahl Galezowski⁴ in Paris das Ausschneiden der Umschlagsfalte gegen Körnerkrankheit: unter 227 Operationen hatte er 213 Erfolge, 7 Nichterfolge, 5 unvollständige Beobachtungen, 2 mal Verlust des Auges.

Der Vorschlag stiess zunächst auf allgemeinen Widerspruch. Erst Jacobson in Königsberg und seinen Schülern Heistrath, Schneller und Vossius gelang es, das Misstrauen gegen die operative Behandlung der Körnerkrankheit zu beseitigen.

Jetzt wird die Ausschneidung der körnigen Bindehaut (der Umschlagsfalten und eines Streifens der oberen Lid-Bindehaut) in den Krankenhäusern von Königsberg (auch in der Universitäts-Augenklinik), von Danzig und anderen grösseren Städten, ebenso in vielen Kreis- und Stadt-Krankenhäusern der kleineren Städte regelmässig geübt. Die an schwerer Körnerkrankheit leidenden Kinder werden zur operativen Behandlung in die Krankenhäuser gesendet, gelegentlich unter Anwendung eines gewissen Zwanges.

Bei der Beurtheilung des Werthes dieser Ausschneidung ist die erste Unterfrage: Kommt Verlust des Auges nach dieser Operation vor?

Wir haben in beiden Provinzen über 100 Operirte, hauptsächlich Kinder, bei den verschiedenen Untersuchungen beobachtet; viele Fälle waren in Königsberg von hervorragenden Chirurgen operirt, andere in Kreislazarethen. Einen Fall von Verlust oder unmittelbarer Schädigung des Auges haben wir nicht vorgefunden. Somit kann wohl ausgesprochen werden, dass unter den heute üblichen Vorsichten die Gefahr des Verlustes verschwindend klein ist. Aber vollständig gleich Null möchte ich sie nicht setzen. Ich hörte seitens eines der Herren Kreisphysici von zwei Fällen, wo nach der Ausschneidung Masern auftraten und das operirte Auge schwer geschädigt wurde. Ich sah unmittelbar nach meiner Rückkehr in Berlin ein Mädchen aus Westpreussen, dessen Angehörige mir mittheilten, polizeilich zu der Operation gezwungen worden zu

¹ Hippocrates, Ueber die Sehkraft, 5 (Littre IX, 156).

² Totam granositatem incidenti rasorio elevetis. . . Cum ista cura multos homines liberavimus deo dante. — Auch Rasis hat es empfohlen. Vgl. Anm. 10.

³ Journal f. Chirurgie von Graefe und Walther. Bd. II.

⁴ Recueil d'ophtalm. 1874. S. 132; Progrès méd. 1878. Nr. 49 (übersetzt im Centrabl. f. pr. Augenheilk. 1879. S. 27).

sein, welche den Verlust des einen Auges nach sich zog: das Kind zeigte rechts die Narben der Ausschneidung, links fehlte der Augapfel.

Solche ganz vereinzelte Fälle könnten, so traurig sie auch sind und so sehr sie unsere ganze Sorgfalt herausfordern, das Verfahren der Ausschneidung nicht gänzlich discreditiren, wenn dasselbe wirklich dauernd die Körnerkrankheit beseitigte. Da dies aber leider nicht der Fall ist, so tragen jene Verlustfälle immerhin dazu bei, uns anderen Verfahren mehr zuzuwenden, welche gegen die Körnerkrankheit dasselbe leisten, aber von Gefahr und Befürchtung freier sind, als die Ausschneidung.

Nächst dem Verlust des Auges sind geringere Schädigungen zu erwägen, Verwachsung zwischen Lid und Augapfel, Verkrümmung der Lider u. s. w., die man ja schon vielfach der Operation vorgeworfen, und die ich in meinen Sprechstunden schon so oft an Kranken beobachtet hatte, welche in den beiden preussischen oder in den russischen Ostseeprovinzen mittelst der Ausschneidung operirt worden waren. Ich muss gestehen, dass in der übergrossen Mehrzahl der bei unseren Untersuchungen in Ost- und Westpreussen beobachteten Fälle das Auge den Eingriff ganz vortreflich überstanden hatte. Nur sehr selten war ein leichter Grad von Verwachsung zwischen Lid und Augapfel zu bemerken. Aber meist war doch die Beobachtungszeit zu kurz; es handelte sich in der Regel um Kinder, die vor 1—2 Jahren operirt worden waren: was nach 20, 30, 40 Jahren aus diesen Augen werden kann, entzieht sich noch völlig unserer Beurtheilung.

Das Schlimmste ist aber die grosse Zahl der sogenannten Rückfälle. Man untersucht ein Kind, das auf beiden Augen oben wie unten durch Ausschneidung operirt worden war, und findet die ganze Ausdehnung der vier Lider, so viel Bindehaut noch vorhanden ist, besetzt und wie gepflastert mit dicht gestellten Körnern. Zu einer neuen Ausschneidung ist weder Substanz noch Zutrauen vorhanden.

Es fragt sich, ob der Name Rückfall passt. Man kann ja niemals die ganze Bindehaut beider Lider entfernen, weil dies den Bestand des Augapfels gefährden würde; man entfernt die mächtige Wucherung der Uebergangsfalten oder dazu noch einen daran grenzenden Streifen der oberen Lidbindehaut. In der Regel bleiben Körner zurück in dem zurückgelassenen Theil der Lidbindehaut; diese können sich wohl zurückbilden, der Organismus wird mit der geringen Krankheitsmasse fertig; aber sie können auch bleiben, sich vergrössern und neue in der Nachbarschaft erzeugen, so dass die Krankheit von frischem zu wuchern anfängt.

Allerdings ist es auch möglich, dass die durch Ausschneiden gereinigte Bindehaut in durchseuchten Familien neu angesteckt wird. Die schlimmsten Verhältnisse fanden wir in der Schiefe zu Königsbruch bei Filkallen, wo auch die Familien der Schulkinder stark durchseucht waren, nämlich gegen 30% Körnerkrankheit darboten. Von den 72 Schulkindern zu Königsbruch waren 15 in Königsberg operirt worden, die meisten waren 10 Wochen dort geblieben.

a) Von diesen 15 operirten Kindern waren 7 gesund (2 zeigten allerdings narbige Verkürzung, und 1 hatte eine verdächtig geschwollene Karunkel).

b) Sogenannten Rückfall der Körnerkrankheit zeigten von den 15 operirten nicht weniger als 8: also 53%, wenn man bei so kleinen Zahlen von Procenten sprechen darf. Davon waren leicht 3,
mittel 2,
schwer 3.

Bei mehreren war die ganze, noch erhaltene Lidbindehaut mit Körnern dicht besetzt.

Im Krankenhaus zu Lyck wurden uns operirte 29 Schüler und Schulpflichtige und 10 nicht Schulpflichtige, zusammen 39 Operirte vorgestellt. Von diesen hatten Körnerkrankheit 25, das sind 64%; davon leicht 22, mittel 3. Es ist ja allerdings möglich, dass von den leichten einige so bleiben oder noch weiter sich zurückbilden. Aber sicher ist das nicht, und der objective Befund der Operirten kann nicht als befriedigend bezeichnet werden.

Im Ganzen fanden wir unter 135 Fällen der Ausschneidung 71 sogenannte Rückfälle, das sind 52,5%; darunter 40% leicht, 12,5 mittel und schwer.

Dagegen will ich gern hervorheben, dass in der geschlossenen Anstalt Bethanien, dem Waisenhaus zu Meldinen bei Gumbinnen, der Eindruck der Operation ein recht günstiger war. Eine stark durchseuchte Anstalt war durch das Messer in glücklicher Weise von der Krankheit, wenn auch nicht ganz vollständig, befreit worden. (Es erinnert dies an Ph. von Walther's Erfolge in Braunweiler.)

Im Jahre 1894 waren von 125 Zöglingen Bethaniens 86, im Jahre 1895 aber 28 zur Operation gesendet worden. Von den 48 Operirten, die wir vorfanden, zeigten wohl 6 noch Körner (das sind 12,5%); aber kein einziger litt an schwerer Körnerkrankheit. Ueberhaupt hatten von den 97 anwesenden Zöglingen nur 10 die Körnerkrankheit, das sind 10,3%; darunter war kein schwerer Fall.

Das zeigt die neuerdings wieder ziemlich allgemein anerkannte Ueberlegenheit¹ der chirurgischen Beseitigung der Körner über die Aetzungen und Pinselungen, besonders wenn es gelingt, ein chirurgisches Verfahren festzustellen, das die Vortheile der Ausschneidung gewährt, aber von den gegenwärtigen und zukünftigen Nachtheilen derselben frei bleibt.

Ich will gleich erwähnen, dass nach meinen Erfahrungen dieses bessere Verfahren uns in dem Ausquetschen der Körner zur Verfügung steht; es beseitigt die krankhafte Masse, lässt aber die Schleimhaut ganz unverkürzt, ist der Gefahr des Rückfalls nicht mehr unterworfen, als das Ausschneiden, sondern eher etwas weniger; empfiehlt sich auch den Kranken und ihren Angehörigen dadurch, dass nicht geschnitten wird, so dass sie sich eher fügen und ohne Zwang, der ja auf diesem Gebiet etwas sehr Missliches an sich hat.

Es liegt mir aber fern, etwa das Ausschneiden ganz verwerfen zu wollen, wenn es mit richtiger Auswahl der Fälle und mit Maass geübt wird. In Fällen mächtigster Wucherung des oberen Umschlagstheiles habe ich es früher selber einige Male und mit Vortheil geübt; doch habe ich weder vom Knorpel noch von der auf demselben liegenden Schleimhaut etwas fortgenommen. Auch die Nähte scheinen mir nicht nothwendig zu sein. In den letzten Jahren habe ich es ganz zu Gunsten der Ausquetschung aufgegeben.

Beiläufig will ich bemerken, dass die nach dem Ausschneiden entstandenen stärkeren Rückfälle der Körnerbildung ganz passend mit dem Ausquetschen behandelt werden können.

B. In den weniger schweren Fällen wird vielfach das Abreiben mit Sublimat (1:1000) geübt. Es ist das Verfahren der Gebrüder Keinig²,

¹ Vgl. Sattler, Trachombehandlung einst und jetzt. Berlin 1891.

² Die älteste Behandlung der Körnerkrankheit ist identisch mit dieser neuesten. Der Grieche (vor mehr als 2000 Jahren) nimmt Wolle, der Deutsche

das, wie es scheint, in Oesterreich und auch bei uns behördlicher Empfehlung sich zu erfreuen hatte. Wohl mit Unrecht. Ich fand es schmerzhafter, als die übliche Anordnung des Kupferstiftes oder der 1% Lösung des Silbernitrats — und gar nicht wirksamer. Auch ist es unrichtig, dass das Verfahren für die Landpraxis sich mehr eignet als die anderen, z. B. die eben erwähnten. Wer mit dem Auge nicht richtig umgehen kann, soll seine Hand davon lassen. In den beiden preussischen Provinzen war fast Niemand mit dem Keinig'schen Verfahren zufrieden. Wir sahen Schulkinder, die von einem tüchtigen Arzt regelmässig schon 2 Jahre mit der Abreibung behandelt und der Schule entzogen, aber noch nicht geheilt waren.

Gelingt es nicht, binnen 3—4 Monaten¹ die Körnerkrankheit mit Kupferstift, Silbernitratlösung u. dgl. zu beseitigen, so tritt das operative Verfahren in seine Rechte.

C. In den leichten Fällen wird vielfach Zinklösung (0,5:2000) von dem Lehrer in der Schule den Schülern nach ärztlicher Anweisung eingeträufelt. Viele Aerzte, auch erfahrene, beamtete, legen grossen Werth auf diese Einträufelungen; sie sind überzeugt, dass ohne diese Einträufelungen einfache Catarrhe in follikuläre, diese in echte Körnerkrankheit übergehen würden. Schädliche Wirkungen, Uebertragungen von Körnerkrankheit, sind nach der Versicherung der Herren Kreisphysici, die ich verschiedentlich befragt, nicht bemerkt worden.

Ich kann mich diesen Anschauungen nicht anschliessen. Es kommt nicht darauf an, zu behandeln; sondern wirkliche Heilwirkungen auszuüben. Das dazu berufene Personal sind die Aerzte. Dass bisher die Mittel nicht zur Verfügung standen, um kranke Augen regelmässig durch sachkundige Aerzte zu behandeln, ist beklagenswerth und kann durch Bewilligung grösserer Mittel gebessert werden. Nichtärzte richten Schaden an. Solche Zinklösungen, die, nicht einmal steril bereitet, ohne besondere Vorsicht aufbewahrt, zu wiederholten Einträufelungen benutzt werden, sind regelmässig nach kürzester Zeit verpilzt. Die in den Bindehautsack eingeführten Pilze bewirken Reizungen. Die besten Vorschriften des Arztes sichern nicht die richtige Ausführung seitens des Lehrers; davon habe ich mich selber überzeugt.

Die Heilwirkung der Zinklösung auf wirkliche Körnerkrankheit ist Null, die Schädigung der Bindehaut wahrscheinlich.

Endlich wird der Nichtarzt, wenn er regelmässig viele Fälle hinter einander, darunter einfache Catarrhe² und wirkliche Körnerkrankheit, einzuträufeln hat, doch von Uebertragung der Körnerkrankheit auf einfache Catarrhe sich nicht frei zu halten vermögen.

Weit besser lässt man einfache und Bläschen-Catarrhe ganz unberührt, wenn es nicht möglich ist, dass wirkliche Sachverständige sie behandeln. Bei dem chronischen Verlauf der Körnerkrankheit wird man durch weises Zurückhalten nicht schaden, wenn nur die Untersuchungen der Schulkinder regelmässig, z. B. alle Monate, und gründlich vorgenommen werden.

(vom heutigen Tage) Watte zum Reiben. Der Grieche wählt Grünspan, der Deutsche Sublimat zur Aetzung. Vgl. Hippocrates, Von der Sehkraft, 4 (Littre IX, 156).

¹ Nach Hor's Erfahrungen (Prophylaxe und Beseitigung des Trachoms, Wien 1893) beträgt die durchschnittliche Behandlungsdauer mit dem Kupferstift 125 Tage, mit 98% Heilung.

² Das ist leider eine Folge der sogenannten Directiven.

V. Gutachtliche Aeusserung über Maassregeln zur Bekämpfung der Körnerkrankheit und Verhütung ihrer Weiterverbreitung...

Anmerkungen.

... 8) Die Selbständigkeit der arabischen Aerzte des Mittelalters war nur gering. Sie schöpften aus griechischen Quellen, die noch dazu vielfach abgeleitet und sehr getrübt ihnen zuflössen. Sie beschrieben nach ihren griechischen Vorbildern die Körnerkrankheit, ohne jemals die besondere Häufigkeit derselben im Morgenlande¹ besonders hervorzuheben. Der Begriff des Endemischen fällt eben ganz heraus aus dem Gesichtskreis des Arabers, der Krankheiten als eine individuelle Schickung betrachtet.

Allerdings beschreiben die arabischen Aerzte ganz selbständig das Hornhautfell (sebel, pannus), das von den Griechen nicht erwähnt worden ist.² Sehr schlimm war aber, dass die Araber ohne Ausnahme die Körnerkrankheit mit der sogenannten Lidkrätze³ untrennbar vereinigten, was leider fast alle ärztlichen Schriftsteller bis zum Anfang unseres Jahrhunderts nachgebetet haben. Sehr zum Schaden der Wissenschaft trat an Stelle griechischer Klarheit arabische Verschwommenheit, an Stelle des anatomischen Begriffs der Körnerkrankheit das subjective Krankheitszeichen des Juckens und Beissens.

Die Araber waren mir nicht in der Urschrift, sondern nur in den lateinischen Uebersetzungen aus dem 15. und 16. Jahrhundert zugänglich. Ich begnüge mich, zwei Hauptstellen anzuführen.

¹ Allerdings heisst es bei Avicenna (Canon III, 8, I, 5—7, Edit. Venet. 1564, I, 522): In regionibus meridianis multiplicatur ophthalmia et remouetur velociter... et sicuti regiones calidae faciunt ophthalmiam.

Aber dies scheint mir nur eine abgeleitete Uebersetzung eines hippokratischen Satzes zu sein. Vgl. Hipp. de aere et locis, c. 8: Ἐτις μὲν πόλεις πρὸς τὰ πνεύματα κέσαι: τὸ θερμὸν... ὀφθαλμιαί: το ἐγγίγνονται ὑπερβαίνει καὶ αὐ χάλειται, ὀλιγοχρόνιοι. ἢ μὴ τι κατὰ σφην κούσημα πάγουσαν ἐκ μεταβολῆς. (Ausz. v. Littré, II, 8. 18. Die neue Teubnersche Ausgabe von Kühlewein, Leipzig 1895, S. 36, Z. 13, fügt noch am Schluss μεγάλης hinzu.)

Wichtiger für unseren Gegenstand ist eine andere arabische Bemerkung zur Geographie der Augenkrankheiten, nämlich Rhazes, Continens II, II, fol. XXXVI, Ed. Venet. 1509): Iudaeus, sebel accidit in regionibus humidis facientibus multam ophthalmiam.

² Ich habe in den erhaltenen Resten der griechischen Aerzte keine Spur davon gefunden. Ebenso urtheilt schon der Herausgeber der lateinischen Ausgabe des Avicenna vom Jahre 1564: De hoc [panno] Graeci ne verbum quidem, nisi autor de oculis VI, 10. Die nur lateinisch erhaltene Schrift de oculis (sie findet sich nicht in der bekannten Galen-Ausgabe von Kühne, wohl aber in der lateinischen Basil. 1549, Froben.) ist eine unechte und späte Zusammenstopplung. — Den latenten Einfluss der Araber erkennt man daran, dass das Wort sebel noch in der Augenheilk. des Maitre Jean (1722) vorkommt.

³ γωγοφθαλμία, scabies oculorum. Natürlich ist das nicht Krätze in unserem Sinne. Die alten Griechen verstanden unter Psorophthalmie eine juckende und beissende Abschürfung der Lidränder und Winkel. (Galen, XII, 224, IX, 437; Cels, VI, 6, 31. Paull. Aeg. γ'xβ', Act. II, 445.) Allerdings kommt dergleichen auch in Folge von lang dauernder, absondernder Körnerkrankheit vor. Dass die sogenannte scabies oculorum wirklich zum Trachom gehört, folgt aus einer Stelle jener späten, dem Galen fälschlich zugeschriebenen Schrift de oculis, IV, c. 9: Scabies quatuor modis est, una dicitur psorophthalmia, alia chroma, tertia sycosis, quarta telosia.

Ich möchte behaupten, dass für choma hier trachoma gelesen werden muss, wie tylosis für telosia.

Vgl. auch die in Anm. 10 angeführte Stelle des Benevenutus Graphens und die in Anm. 11 erwähnte Stelle des George Bartisch, wo die Verwirrung vollendet ist, und das Beissen des Auges σέχασμα genannt wird.

a) Avicenna¹, l. III, fen 3, tract. 3, cap. 23, Ed. Venet. ap. V. Valgris. MDLXIII, I, 541.

De scabie et pruritu ocalorum: incipit aegritudo cum pruritu parvo, deinde fit asperitas, et rubificatur palpebra, deinde fit ut granum fici et ulcerosa, postea adveniunt grana dura, cum vehementia scissionis adest in pruritu et apostematione.

L. c., I, 533. Sebel est panniculus accidens oculo ex inflatione venarum ejus apparentium in superficie conjunctivae et corneae et textitur quiddam in eo quod est inter eas sicut fumus. . . . Plurimum vero accidit oculo patienti sebel, ut fiat minor et minoretur corpus pupillae.² Et sebel quidem est ex aegritudinibus quae hareditantur et permutantur de uno ad aliam.

b) Noch brauchbarer für unsere Zwecke, weil er Augenkrätze und Hornhautfell zusammen abhandelt, ist Rases.³

(Ad Almansorem, tract. IX, c. XIX, Ed. Bonet. Locatell. 1497.)

De scabiae et sebel. Cum palpebra inversatur et interius appareat rubea et aspera, scabies adest. Et cum super alba oculorum ac super nigredine videtur similitudo panniculi ex venis rubeis et crossis texti, adest passio quae vocatur sebel. Hae vero passionēs graves sunt et cronicæ, et vix curabiles. Pātiens tamen dum sanus est flobotomia ex brachio et fronte et ventris solutione uti debet . . . et frequenter immittere oculo sief⁴ rubrum. — Sief rubrum. R. ematitis, colectar etc. . . . Scabies fricatione indigebit . . .

9) Den tiefsten Stand der Wissenschaft finden wir bei den abendländischen Schriftstellern des Mittelalters, welche aus den unvollkommenen Schriften der Araber schlecht Verstandenes schöpften und ohne genügende Beobachtung und eigene Erfahrung endlos zu erklären versuchten.

Wir wollen uns begnügen, in dem Werk des grössten Wundarztes aus dem europäischen Mittelalter, in der Chirurgia magna Guidonis de Gauliaco⁵, die entsprechenden Stellen aufzusuchen: Et praeterea est in scabie (palpebrarum) asperitas. Et granula insunt intrinsecae parti palpebrae, ut Galaf Azaravins dicit. Et ideo ponuntur ejus quatuor species, quae non sunt nisi gradus majoris et minoris, ut de ophthalmia dicebatur. . . . Inversatur palpebra, comprimendo cum specillo lato. . . . In magis et fortibus scabiebus jubet Auic. post inversionem palpebrarum, fricationem cum his quae sunt sicuti spuma maris et folia ficus aut cum zucaro, ut dicit Alcoatim: aut cum sief ru. ut Jesus. . . . Sebel secundum Auicennam est panniculus accidens oculo.

Hierauf citirt Guido den Rhases, Avicenna, Alcoatim, Azarav., Jesus.

10) Wir besitzen eine Sonderschrift über Augenkrankheiten von Benevenutus Graphens, der im 13. Jahrhundert lebte, vielleicht dem Orient (Jerusalem?) entstammte, sowohl dort wie in Süditalien die Augenheilkunde ausübte, vielleicht auch in Montpellier. (Vergl. die Ausgabe der Practica ocu-

¹ Abu Ali el Hosein Ben Abdallah Ben el Hosein Ben Ali el Scheich el Reïs Ibn Sina († 1037 n. Chr.).

² D. h. häufig folgt nach Hornhautfell Schrumpfung des Augapfels.

³ Abu Bekr Muhammed Ben Zakkerijā el Rāzi († 923 n. Chr.). Dass er auch nach Afrika gekommen, ist nach M. Steinschneider eine Fabel des Leo Africanus.

⁴ arabisch = collyrium.

⁵ Geboren vor 1300 n. Chr., gestorben 1368. Sein Hauptwerk ist 1368 geschrieben. Ich citire nach der Ausgabe von Joubert, Lyon 1835, (V, I. 1, 2, 2, S. 292 u. 305) und verweise auf die prachtvolle Ausgabe des altfranzösischen Textes von E. Nicaise, Paris 1890, S. 477. Aber die altfranzösische Sprache ist der Mehrzahl unserer Aerzte minder bequem als die lateinische.

lorum Ben. Graph., von Berger und Auracher, München 1884 u. 1886.) Diese Schrift liefert von allen des europäischen Mittelalters die beste Ausbeute:

Videamus de quarta infirmitate quae est quando oculi semper apparent inflati et paciens non potest aperire oculos propter ponderositatem palpebrarum superiorum. Unde quando vultis certificari de ista egritudine, reversetis palpebram superiorem cum digitis vestris et videbitis eam quasi pinguedinem et illa pinguedo apparet rasata et granosa sicut grana, et arabi et saraceni vocant infirmitatem istam nimasun id est scabies in oculis ... totam granositatem cum incidenti rasorio elevetis.¹ ... Cum ista cura multos homines liberavimus deo dante. Ex ista autem infirmitate in barbaria maxime saracenos invenimus praegravatos. Er fand, dass die Saracenen-Frauen mit Feigenblättern rieben, bis Blut kommt. Doch half diese Kur nur für einige Tage.

11) Ambroise Paré² citirt, ohne Beschreibung, Trachoma (Asperitudo), Sycosis (flosa palpebra), Telosis (!) — nur nach Aetius, Galeni Isagoge.

Pierre Franco³ erwähnt das Hornhautfell nach älteren Schriftstellern und bespricht die Operation so, dass man annehmen darf, er habe selber sie ausgeführt:

Sebel est un pannicule rouge (Guidon), produit d'abondance de sang aux venes du dit pannicule ... Avicenne, au surplus ajuste zebel être maladie hereditaire ... Cette affection en somme, comme prononce Rasis, avec la rogne (Krätze) des yeux est fort longue, et grandement penible à guarir ... avec le crochet ... esleverons le pannicule ... puis le copper avec les sciseaux.

Aus George Bratish's Augendienst (Dresden 1583), der ersten deutschen Augenheilkunde, will ich die folgenden Stellen (S. 108, 113, 117) hervorheben:

„Das beissen, jücken und krimmen der Augen nennt der gemeine Mann den Ascherschrumpf, und die Gelehrten *τράχωμα*, aspretudinem⁴ ...

Solch' jücken, beissen und krimmen entsteht vornehmlich und am meisten von versalzenen scharfen Flüssen und Feuchtigkeiten, die sich in die Augen legen, ofte vom Gehirn, ofte vom Geblüt. ...

Grosse Hitze, Entzündung und Brunst der Augen ... wenn's überhand nimmt, *ὀφθαλμία*, Lippitudo genannt ... Grosse Röte und Blutschebigkeit der Augen, ein art Trachomatis oder Psorophthalmiae, kömmt gemeinlich nach grosser Hitze, brunst und entzündung der Augen.

Vnd ob gleich keine Hitze in Augen mehr vorhanden ist, so hat es doch die Hitze also verbrant, dass grosse Röte dahinden gemeinlich verharret und verbleibet, auch eusserliche Blutfelle wirkt. ...

Blutfelle und Fleischfelle der Augen, bei den Alten⁵ sebel oder Panniculus carnosus genannt, haben ihren rechten Namen mit der That“ ...

The practice of Physick by Lazarus Riverius, N. Culpepper, A. Cole (London 1650, gegen 500 Seiten in Fol.) enthält eine ausführliche Abhandlung über Ophthalmy, aber das Ganze ist zusammengekleistert aus Citaten des

¹ Uebrigens hatte, ausser den Hippokratikern bereits Rhasis, nach Guy, daselbe empfohlen. Vergl. Guy, Ausgabe von Nicaise, S. 289: Et s'ils ne guerissent ainsi, les grains soient ratissez avec un rasoir.

² geb. 1517 n. Chr. Beste Ausgabe von Malgaigne, Paris 1840, II, S. 416.

³ Chirurgie, composée en 1561, Ed. par Nicaise, Paris 1895, S. 180.

⁴ Hier ist die Verwirrung vollendet. Die Rauigkeit (*τράχωμα*) der Griechen wurde von den Arabern Krätze (*nimasun*, *scabies*) genannt, jetzt wird das Beissen und Jucken von den Nachfolgern der Araber als Trachoma bezeichnet.

⁵ Der biedre Georg Bartisch verwechselt Araber mit Griechen.

Hippocrates, Galenus, Paullus, Celsus, Avicenna, wozu im therapeutischen Theil noch einige neuere Chemiker und Syphilographen sich gesellen.

12) Es lässt sich nicht leugnen, dass St. Yves' *Traité nouveau des maladies des yeux* (Paris 1722), ein kleines Büchlein in 8^o, ganz wesentlich auf eigene Beobachtungen des Verfassers beruht. Die einzige Stelle, welche auf Körnerkrankheit bezogen werden kann, ist die folgende (S. 95):

De la galle et des dartres des paupières . . . en renversant les paupières on voit qu'elles sont rouges en dedans et qu'il paroît des inégalitez, comme de ces petits grains qui se trouvent dans les figues.

Ausführlicher ist sein Landsmann und Zeitgenosse Maitre Jean (*Traité des maladies de l'oeil*, Paris 1722, S. 580): Enfin quand dans la partie interieure de l'une et de l'autre paupière il y a des apretés, inégalités, ficosités, fentes et duretés, accompagnées de rougeur et de prurit, c'est proprement une Dartre des paupières, (on l'apelle Trachoma,) dont on fait trois espèces, ou plutôt trois degrés diférens. Le premier est, quand en renversant les paupières, on voit qu'elles sont en dedans rouges, inégales et âpres, et que le malade se plaint d'une démangeson cuisante. (Dasites ou Dansitas palpebrarum.) Le second est, quand ces symptomes sont plus violens, et que l'on voit, qu'il s'y élève des petites éminences à peu près comme des grains de figues. (Fycosis ou ficositas et ficosia palpebra.) Et le troisième est, quand la maladie est si invétérée que la partie interieure des paupières est ulcérée, et qu'il y a des fentes et des duretés calleuses. (Thilosis ou Callositas palpebrae).

Maitre Jean tadelt die chirurgische Behandlung der alten Griechen und spricht von Sebel malin.

13) In seiner ersten „Lehre von den Augenkrankheiten“ (Wien 1792) hat Beer solche Merkmale angegeben, dass man annehmen muss, er habe die Körnerkrankheit beobachtet; und auf Taf. I, Fig. 4 eine Abbildung geliefert, die mit den später von C. F. Graefe u. Eble veröffentlichten im wesentlichen übereinstimmt.

In seiner zweiten „Lehre von den Augenkrankheiten“ (Wien 1813, S. 271) bemerkt er, dass die Augenlider-Drüsenentzündung — er hielt den Papillarkörper für Schleimdrüsen der Bindehaut — nach der Entwicklung kleiner, mit unbewaffnetem Auge kaum sichtbarer Erhebungen auf der Bindehaut, zuweilen mit der Psorophthalmia grosse Aehnlichkeit bekomme, und S. 565 erklärt er, dass diese miasmatische Ophthalmie, die er Psorophthalmie nannte, in Wien unter die seltenen Erscheinungen gehöre, dass man sie fast nur bei der geringsten Volksclasse und in dieser wieder vorzüglich den unreinlichsten Individuen eigen finde. „Wenn dann die Augenlider inwendig eine raue Oberfläche zeigen, ähnlich einer aufgeschnittenen Feige, so hat man dies Trachoma oder Sykosis genannt.“ Er spricht auch von den Folgezuständen, Verkrümmung der Lider und Haarkrankheit.

Er sagt aber mit keiner Silbe, dass er diese Zustände etwa erst seit dem Anfang unseres Jahrhunderts beobachtet habe, während Ph. v. Walther zu Bonn 1821 ausdrücklich hervorhebt, dass ihm die dortige Körnerkrankheit früher niemals vorgekommen sei.

Die Körnerkrankheit war in Europa früher vorhanden gewesen, nur unter anderen Namen. Nach der massenhaften Verbreitung in den stehenden Heeren während der ersten Jahrzehnte unseres Jahrhunderts ist sie bekannter geworden, die Verbreitung unter der bürgerlichen Bevölkerung hat nach der Rückkehr angesteckter Soldaten in verschiedenen Gegenden an Ausdehnung gewonnen.

(Vergl. Arlt, Klin. Darstellung der Krankheiten des Auges, Wien 1881, S. 48 u. 49.)

14) Der Begriff einer ägyptischen Augenentzündung war den griechischen und römischen Aerzten durchaus fremd und unbekannt. Sie kannten und benannten aber sonst sehr wohl ägyptische Krankheiten. So z. B. hat Aretaeus Cappadox ein der Hals-Diphtherie ähnliches Leiden als ägyptisches Geschwür bezeichnet.¹ So hat Plinius² in einem sehr wichtigen Abschnitt seines Werkes die zu seiner Zeit nach Europa und besonders nach Italien eingeschleppten, vorher dort ganz unbekannten Krankheiten aufgezählt, und zwar 1) Lichen aus Asien und Aegypten, 2) Carbunkel aus der narbonensischen Provinz, 3) Elephantiasis aus Aegypten.

Offenbar haben Griechen und Römer in Aegypten einen Zustand der Augen vorgefunden, der sich von dem in Griechenland und Italien nicht so wesentlich unterscheiden mochte.

Auch Prosper Alpinus ist ganz frei von dem Wahn vieler Schriftsteller aus dem Anfang unseres Jahrhunderts, dass er in Aegypten eine vollkommen neue und spezifische Augenkrankheit angetroffen habe.

Prosp. Alp., De. med. Aeg. (Ausg. v. Friedreich I, S. 92). Suntne apud ipsos multi morbi proprii vel patrii quos endimicos Graeci appellant? ... Multi sane, quales sunt oculorum lippitudo, quas Graeci ophthalmias appellant, leprae, elephantiasis.

Hiermit vergleiche man:

A. Savaresi, Descr. dell' ottalmia d' Egitto, Cairo 1800. G. Power, Causes of the Egyptian ophthalmia, London 1803. C. A. Derves, Essai sur l'ophthalmie d'Egypte, Strassburg 1804. K. Himly, Einiges über die Aeg. Augenentz., Ophth. Bibl. v. Schmidt u. Himly, II, 1, S. 194.

15) „Ueber diesen Gegenstand (der Ursprung der sogen. allg. Ophthalmie) stritten nicht nur Nationen gegen Nationen, französische gegen englische, deutsche gegen italienische Aerzte, sondern auch die Beobachter derselben Armeen, die Aerzte derselben Spitäler und die Mitglieder derselben Behörden trennten sich in ihren Ansichten und Meinungen. ... Jeder aber stützt sich auf Beweise. ... Und so läuft die Medicin des 19. Jahrhunderts Gefahr, dicht an der Quelle eines wichtigen Uebels stehend, das für sie wenigstens neu ist, diese Quelle im Gewühl der Streitenden zu verlieren; das Aufsuchen derselben hat aber nicht etwa nur ein historisches Interesse, wie es uns heute z. B. Untersuchungen über die Quelle der Syphilis gewähren; im Gegentheil knüpfen sich an die Erforschung der Quelle dieser böartigen Augenkrankheit, und mit ihr an eine richtige Erkenntnis des Wesens dieses Uebels, die wichtigsten Interessen der Mitvölker, denen die verheerende Krankheit wie wenige andere in der neueren Zeit geschadet hat.“ So heisst es in der Vorrede zu den Aktenstücken über die contagiöse Augenentzündung, welche auf Veranlassung des preuss. Minist. der geistl., Unterr.- u. Mediz.-Angelegenh. zu Berlin 1822 herausgegeben ist. Schade, dass das verdienstvolle Werk weder Nachfolge noch Nachahmung gefunden.

¹ De cauc. et s. acut. m. l. I, c. 9. (Ausg. v. Kühn, p. 19, 20) περί τῶν κατὰ τὰ παρίσθμια ἑλκῶν ... χάρη δὲ τίταιι Αἰγύπτιος μάλιστα ... ὅθεν Αἰγύπτια καὶ Συριακὰ ἔλκεν τὰδε κικλήσκουσι.

² N. h. XXVI, I, 1 f. (Sillig, B. 4, S. 159 f.). Sensit facies hominum novos omnique aevo priore incognitos non Italiae verum etiam universae prope Europae morbos.

3) **Augenheilanstalt in Basel.** XXXIII. Jahresbericht von Prof. Dr. Karl Mellinger. Basel 1897.

In gleicher Weise, wie Herr Prof. Dr. Schiess, welcher im Jahre 1896 seine Stelle als Professor der Ophthalmologie und Director der Augenheilanstalt in Basel niedergelegt hat, setzt sein Nachfolger, Herr Prof. Dr. Mellinger, die Jahresberichte über die Augenheilanstalt im Auftrage des Comité's derselben fort.

Statistischen Mittheilungen folgt eine Reihe interessanter Krankengeschichten. Besonders empfohlen werden die subconjunctivalen Kochsalzinjectionen. Acht Fälle von Hypopyon-Keratitis wurden geheilt. Verf. macht täglich eine Injection einer ganzen Pravaz'schen Spritze einer sterilen 2procent. Kochsalzlösung, wäscht den Conjunctivalsack mit einer Borsäure- oder Sublimatlösung aus, atropinisirt und legt einen Schutzverband an. Das Auge soll immer verbunden sein, um äussere Schädlichkeiten abzuhalten. Sobald die Infiltration völlig geschwunden, wird nicht mehr injicirt, nur noch verbunden, bis das Ulcus mit Epithel überdeckt ist. Ein malacisches Ulcus corneae nach Trauma wurde durch Kochsalzinjectionen ebenfalls geheilt. Ferner werden 2 Fälle von Retinitis pigmentosa mitgetheilt, in welchen durch subconj. Kochsalzinjectionen sowohl die centrale Sehschärfe gebessert, als auch das Gesichtsfeld erweitert wurde. Verf. ist sich wohl bewusst, dass Kochsalzinjectionen kaum wirksamer sind als Schwitzkuren, aber letztere können häufig nicht angewendet oder durchgeführt werden. Sehr günstige Wirkung sah Verf. auch bei Amotio retinae (2 Fälle). Er injicirt meist steigend Lösungen von 2—10% und zwar je eine ganze Spritze.

Keratitis parenchymatosa, sehr wahrscheinlichluetisch, als Endothelerkrankung der Cornea mit consecutiver Quellung des Parenchyms aufzufassen, wurde durch Solutio Fowleri geheilt. Verf. glaubt in dem Arsenik ein Mittel gefunden zu haben, welches eine rasche Regeneration des Endothels herbeiführt und so dem gegen das Kammwasser wieder abgeschlossenen Parenchym es möglich macht, sich zu normalisiren. Emmert.

4) **Ueber Anwendung und therapeutische Wirkung subconjunctivaler Kochsalzinjectionen bei inneren Augenerkrankungen.** Inaug. Diss., sub ausp. Prof. Mellinger, von Joseph Zehnder, prakt. Arzt in Weggis. Basel 1897.

Verf. bespricht die Wirkungen subconjunctivaler Kochsalzinjectionen bei inneren Augenerkrankungen und zwar bei Retinitis pigmentosa, welche er durch 4 Fälle, bei Amotio retinae, welche er durch 10 Fälle, bei Erkrankungen der Uvea und des Glaskörpers, welche er durch 12 Fälle (Chorioiditis in Macula, Chorioidit. dissem., Iridochoioidit. chronica, Iritis serosa, Iridocyclitis chronica, Opacitates corporis vitrei, Contusio bulbi mit Hämorrhagia corp. vitrei, Hämorrhagia corp. vitr.) belegt.

Er fasst seine Beobachtungen in folgenden Schlussätzen zusammen: 1. Subconjunctivale Kochsalzinjectionen fördern die Resorption pathologischer Producte aus dem Innern des Auges. 2. Bei Erkrankungen, wie Retinitis pigmentosa, chronischen Affectionen der Uvea, Trübungen des Glaskörpers, Ablösung der Netzhaut, können mit gleichem Erfolge, wie die die Resorption im Körper im Allgemeinen anregenden Mittel (Schwitz-Inunctionskur), die nur local wirkenden subconjunctivalen Kochsalzinjectionen Anwendung finden. 3. Es wurden

in unseren Fällen bei inneren Erkrankungen des Auges 2-, 4- und 10procent. Kochsalzlösungen zu subconjunctivalen Injectionen verwendet und es schienen die stärkeren Lösungen auch eine energischere Wirkung zu entfalten.

Emmert.

5) Beitrag zur Pathologie und Therapie der Cataracta traumatica.
Inaug. Diss., sub ausp. Prof. Dr. Mellinger, von Carl Rauschenbach,
prakt. Arzt in Schaffhausen. Schaffhausen 1897.

Ueber den nämlichen Gegenstand erschien schon im Jahre 1883 unter Herrn Prof. Schiess eine Dissertation von Müller über 56 Fälle der Klinik und Poliklinik aus den Jahren 1872—1882. Vorliegende Dissertation behandelt 91 Fälle der Jahre 1882—95 und zwar nur reine Fälle von Cataracta traum., d. h. nur solche, bei denen die Linsenverletzungen das dominirende Symptom bilden. Eine ausführliche Besprechung der reichhaltigen Dissertation ist hier nicht möglich. Während Müller unter 56 Fällen 34mal das rechte und 22mal das linke Auge betroffen fand, war unter den 91 Fällen Verfs. 38mal das rechte und 53mal das linke Auge verletzt. Verf. fasst die Resultate seiner Forschungen in 4 Schlussätzen zusammen: 1. Die traumatischen Cataracte kommen in der weitaus grössten Anzahl aller Fälle mit gleichzeitiger Perforation der Bulbushüllen zu Stande. 2. Traumatische Cataracte ohne Verletzung der Bulbushüllen geben die optisch günstigsten Resultate, vorausgesetzt, dass keine Quetschung des Bulbus beim Trauma stattfand. 3. Operative Eingriffe sind bei Cataracta traum. so lange hinauszuschieben, als noch entzündliche Erscheinungen bestehen, vorausgesetzt, dass keine zwingenden Indicationen für die Operation vorhanden sind, wie das Auftreten glaukomatöser Zustände. 4. Das beste Sehvermögen nach operativen Eingriffen wird durch Entfernung der Linsenmassen mittelst der Undine erreicht.

Emmert.

6) Aus dem 10. Jahresbericht der Augenhelikanstalt des Regierungsbezirks Arnsberg zu Hagen i. W. für 1896, von Sanitätsrath Dr. Mayweg.

Die hiesige Accumulatorenfabrik hatte die Güte, der Anstalt für die Extraction von Eisensplittern, sowie für diagnostische Zwecke einen Riesenmagneten zur Verfügung zu stellen. Derselbe hat ein Gewicht von 75 Kilo. Um einen dicken weichen Eisenkern ist Kupferdraht in zweitausend Windungen gedreht. Der Apparat wird der electricchen Leitung angeschlossen und entwickelt bei voller Ausnutzung der electricchen Kraft eine Stärke, die 75 Kilo mindestens zu heben im Stande ist. Mit diesem Apparate ist es möglich, jeden Eisen- resp. Stahlsplitter, mag er noch so tief in das Innere des Auges eingedrungen sein, an die Stelle zurückzuziehen, an welcher seine Entfernung am leichtesten und am schonendsten für das Sehvermögen des Auges zu ermöglichen ist. Ausserdem setzt uns derselbe in den Stand, mit absoluter Sicherheit festzustellen, ob sich im Innern eines verletzten Auges noch ein Stahl- resp. Eisensplitter befindet oder nicht. — Die Direction der Accumulatorenfabrik sei hiermit herzlichster Dank für den Magneten, sowie dessen sachgemässe Installation mit Reostathen, Ampèremesser u. s. w. ausgesprochen.

Die Erfolge, welche mit dem Magneten erzielt sind, zeigt die nachfolgende Uebersicht.

**Übersicht über die im Jahre 1896 ausgeführten Extraktionen
von Eisen- und Stahlsplittern aus dem Inneren des Auges mittelst Electromagneten**

491

Nr.	Name und Vorname	Alter	Stand	Ursache	Diagnose	Operation	Resultat
1.	Vogel, Friedr.	36	Schlosser	Am 30./I. bei der Arbeit ein Fremdkörper im Glas- Stück vom Meissel gegen das rechte Auge geflogen.	Fremdkörper im Glas- körper rechts.	Am 1./II. Extraction durch Meridionalschnitt mittelst Riesenmagnet.	Schschärfe rechts am 19./II. = 20/20.
2.	Immel, Andreas	16	Fabrik- arbeiter	Am 20./II. beim Antreiben eines Stössers ein Eisen- splitter in das rechte Auge geflogen.	Desgl.	Am 21./II. Extraction durch Meridionalschnitt mittelst Riesenmagnet.	Schschärfe rechts am 4./V. = 20/50.
3.	Haltenberg, Carl	50	Fabrik- arbeiter	Am 21./IV. Nachmittags nach 5 Uhr ist ihm beim Schmie- den von der benachbarten Stelle ein Splitter in das l. Auge geflogen.	Eisensplitter im Glas- körper des l. Auges mit starker Blutung ins Augeninnere.	Am 24./IV. Extraction durch Meridionalschnitt mittelst Riesenmagnet.	Heilung mit gut erhaltenem Bulbus, S = o.
4.	Nius, Max	16	Fabrik- arbeiter	Am 18./V. beim Schmieden ein Stück vom Hufeisen in das linke Auge geflogen.	Fremdkörper in der Netzhaut des l. Auges nahe dem Sehnerven- eintritt.	Am 25./V. Extraction durch Meridionalschnitt mittelst Riesenmagnet.	S bei der Entlassung am 29. 4 = 20/75.
5.	Kreienberg, Carl	38	Pfannen- schmied	Am 12./IV. Stahlsplitter geg. das l. Auge geflogen.	Fremdkörper im Glas- körper des l. Auges.	Am 14./VI. Extraction mit dem mittelstarken Magneten, nachdem durch den Riesen- magneten die Lage des Fremd- körpers festgestellt war.	Bei der Entlassung am 29./VII. S = 20/200. am 10./VIII. S = 20/50.
6.	Schmidt, Robert	14	Schlosser- lehrling	Am 13./IV. ein Stöck vom Meissel gegen das l. Auge geflogen.	Desgl.	Am 16./VI. Extraction mit dem mittelstarken Magneten.	Am 8./VII. S = 20/20.
7.	Lohse, Gustav	19	Schreiner	Am 20./VII. flog ihm, wäh- rend sein Nebendarbeiter einen Nagel einschlug, etwas ins l. Auge.	Eisensplitter im Glas- körper des l. Auges mit starker eitriger Infection des Auges.	Am 23./VII. Extraction durch Meridionalschnitt mit dem mittelstarken Magneten.	Heilung mit leidlich erhaltenem Bulbus S = o.
8.	Winterhof, Heintr.	26	Fabrik- arbeiter	Am 23./IX. flog ein Stück Stahl gegen das r. Auge.	Eisensplitter im l. las- körper des r. Auges auf der Netzhaut.	Am 26./IX. Extraction mit dem mittleren Magneten nach in Meridionalschnitt.	Am 17. 10. S = Finger 16./IX. S = 10/30.
9.	Lohmann, Carl	32	Werk- meister	Am 22./XII. bei der Arbeit Morgens ein Stück Stahl vor das r. Auge.	Fremdkörper im Glas- körper des r. Auges.	Am 22./XII. Extraction mit mittler. Magneten, nachdem der Fremdkörper mit dem Riesenmagneten in die vord. Kammer gezogen war.	Heilung mit gut erhaltenem Auge S = o.

7) Ueber die neugebildeten Blutgefässe der Hornhaut und ihre diagnostische Bedeutung,¹ von J. Hirschberg. (Deutsche med. Wochenschr. 1896, No. 38ff.)

Die so wunderbar durchsichtige Hornhaut des Auges, deren Untersuchung die wichtigsten Aufschlüsse für die allgemeine Krankheitslehre geliefert hat, wird gar nicht so selten, in Folge entzündlicher Erkrankung, überdeckt und durchzogen von Blutgefässen, zum Staunen des aufmerksamen Beobachters. Naturgemäss erhebt sich die Frage, wie es überhaupt, sowohl unter normalen als auch unter krankhaften Verhältnissen, um die Blutgefässe der Hornhaut bestellt ist. Die Beantwortung dieser Frage hat eine dreifache Wurzel: erstlich die ärztliche Betrachtung lebender, erkrankter Menschenaugen; zweitens die anatomische Untersuchung der herausgenommenen, hauptsächlich der künstlich eingespritzten Augen, sowohl des Menschen als auch, zum Vergleich, der anderen Wirbelthiere, natürlich auch mit Berücksichtigung der embryonischen² Verhältnisse; drittens die Untersuchung des durchsichtigen Lichtfensters mit Hilfe des Augenspiegels.

Die Reihenfolge, welche ich erwählt habe, entspricht auch dem zeitlichen Auftreten in der Geschichte der Wissenschaft, — nur dass die einmal gewonnene Untersuchungsart auch für die späteren Abschnitte erhalten blieb, so dass zuletzt alle drei, während der zweiten Hälfte unseres Jahrhunderts, in gegenseitiger Ergänzung uns entgegentreten.

Also der erste Forscher, auch auf diesem Gebiet, war der Arzt. Allerdings finde ich bei den alten Griechen, wenigstens in den uns hinterlassenen Resten, keinen recht deutlichen Hinweis auf Blutgefässe der Hornhaut.³

Aber die Araber haben zum mindesten eine Art durchaus klar und unzweideutig geschildert, nämlich die im Gefolge der körnigen (ägyptischen) Augenentzündung über die Hornhaut-Vorderfläche verlaufenden Blutgefässe, die ja allerdings dem unbewaffneten Auge ganz bequem sichtbar werden. Ich will nur ein Beispiel anführen. Bei el-Razi,⁴ der um das Jahr 900 n. Chr. lebte, heisst es folgendermaassen: „Wenn auf dem Weissen des Auges und besonders auf dem Schwarzen eine Art von Haut erscheint, die aus rothen und dicken Venen zusammengesetzt ist, so besteht das Leiden Sebel, d. h. das Fell, pannus.“

Der arabische Krankheits-Begriff und -Namen findet sich noch eine Reihe von Jahrhunderten hindurch in europäischen Schriften, nicht nur bei den Arabisten

¹ Nach einem am 26. Juni 1896 in der physiologischen Gesellschaft zu Berlin gehaltenen Vortrag. Leider konnten die wichtigen Abbildungen aus der Deutsch. med. W. nicht für das Centralblatt erlangt werden.

² Vgl. mein Wörterbuch der Augenheilkunde 1887, S. 27: *ἐμβρυος* (Beiwort), *τὸ ἐμβρυον* (Hauptwort), so dass die üblichen Worte „Embryonen, embryonal“ falsch gebildet sind. — Thes. graec. ling. III. Paris 1835, S. 828: *Ἐμβρυόν, ὡρός, ἴνφας, V. V. L. L. sine exemplo.* [Vitiose pro *ἐμβρυον*.]

³ Der so ausführliche Aët. Amiden. (540 nach Chr., Ed. Venet. 1534, VII. 17) spricht allerdings von Blutgefässen der Hornhaut, bei hartnäckigen, gelegentlich wieder aufbrechenden Geschwüren der letzteren: *περὶ καρκινωδῶν ἐλκῶν ἐν ὀφθαλμοῖς. Δημοθένους. Τὸ δὲ ἐπὶ τοῦ μέλανος τοῦ ὀφθαλμοῦ γιγόμενα ἐλκῶδρα . . . ἀγγεῖα μικρὰ ἔχοντα . . . καὶ τὸ ἐν τῷ ὀφθαλμῷ λευκὸν καὶ τὸ μέλαν αἰεὶ ἐνεργεῖν ἐστὶ.* (Demosthenes lebte unter Nero. Sein [leider verloren gegangenes] Werk über Augenheilkunde war tausend Jahre in Geltung geblieben.)

⁴ Abu-Bekr Muhammed Ben Zakerija el-Razi († 923 n. Chr.). Vgl. Rases ad Almansorem, Tract. nov. c. XIX (Ed. B. Locatell. Bergom. 1497, S. 43): *Cum palpebra inversatur et interius appareat rubea et aspera, scabies adest. Et cum super alba oculorum ac super nigredine videtur similitudo panniculi ex venis rubeis et crossis texti, adest passio quae vocatur Sebel.*

des Mittelalters, wie Guy von Chauliac¹ (1363), sondern auch noch im Beginn der Neuzeit, z. B. bei Pierre Franco² (1561) und bei unserem Georg Bar-tisch³ (1683).

Kein Wunder, dass in der ersten Hälfte unsres Jahrhunderts, als nach den Kriegen von Bonaparte die Aufmerksamkeit der Aerzte wieder auf die ägyptische oder militärische Augenentzündung hingelenkt worden, auch die pannösen (d. h. wörtlich lumpigen) Blutgefässe der Hornhaut wieder aus der Vergessenheit auftauchten und genauer betrachtet wurden.

Joseph Beer in Wien hat in seinem klassischen Lehrbuch (1813—1817) treffliche farbige Abbildungen des dichten Pannus geliefert (II. B., IV. Tafel, 3. Fig.) und dabei angemerkt (II. B., S. XVII), dass, wer eine solche Hornhaut bei guter Beleuchtung mit einer scharfen Lupe betrachte, eine der gelungensten mikroskopischen Injektionen zu erblicken glaube. Auch von der mit Blutgefässbildung verbundenen scrophulösen Hornhautentzündung hat Beer (I. B., Taf. III, Fig. 2 u. 3) ganz ausgezeichnete Abbildungen in natürlicher Grösse geliefert.

Vorzügliche, in künstlerischer Hinsicht unübertroffene Abbildungen solcher gefässhaltiger Hornhautentzündungen (Kératite vasculaire) enthält Sichel's berühmte Icomographie ophthalmologique (1852—1857), die gewissermassen den Markstein darstellt zwischen der älteren Zeit und dem neueren Abschnitt des Augenspiegels. Besondere Beachtung verdienen Taf. VII und IX; in der Fig. 6 der Taf. VII finde ich⁴ die umschriebenen rothen Flecke der Hornhaut, die im Gefolge der syphilitischen Entzündung auftreten und in der neueren englischen Literatur als lachsfarbene Flecke (Salmon-coloured patches oder Salmon-patches von Hutchinson) beschrieben und von Berry⁵ abgebildet worden sind.

Somit habe ich nunmehr die wichtigsten Fälle von Blutgefässbildung, welche der Arzt in der erkrankten Hornhaut vom blossen Auge zu sehen im Stande ist, in zeitlicher Reihenfolge und mit Angabe der hauptsächlichsten Forscher, zusammengestellt; und wende mich sofort zu der anatomischen Untersuchung.

Brauchbare Ergebnisse konnten von dieser erst geliefert werden seit der Einspritzung der feinen Blutgefässe mit flüssigen, nachträglich erstarrten Massen, wie sie wohl zuerst Friedrich Ruysch in der zweiten Hälfte des 17. Jahrhunderts zu einer besonderen Kunst ausgebildet hat.

Man sah nun an sonst gut und scheinbar vollkommen eingespritzten Augen, die bis in den Rand der durchsichtigen Hornhaut hineinragenden Blutgefässe der Augapfelbindehaut wie abgeschnitten endigen: da sonst nirgends im Körper eine derartige Endigung vorkommt, so gab man der Vermuthung⁶

¹ Ausgabe von Nicaise (Paris 1890), S. 477: Sebel, selon Avicenne, est un pannicule, qui advient à l'oeil, de l'enfleure de ses veines apparentes en la superficie de la conjonctive et cornée.

² Ausgabe von Nicaise (Paris 1896), S. 180: Zebel est un pannicule rouge (Guidon), produit de l'abondance de sang aux veines dudit pannicule lesquels, prenant son origine en la superficie de la conjonctive s'étendent jusque sur la cornée.

³ VIII, 5 (S. 239 der Snlabacher Ausgabe von 1688): Die Blut- und Fleisch-Felle der Augen werden im Latein (!) gemennet Sebel oder Panniculus carnosus. [Die ursprüngliche Ausgabe von 1683 besitze ich nicht. Alle Hinweisungen in der vorliegenden Arbeit beziehen sich auf die in meiner Bücherei vorhandenen Ausgaben.]

⁴ Der Verfasser nennt sie scrophulös. Das war die Regel bis auf Hutchinsonson.

⁵ Diseases of the Eye, Edinburgh 1889, Fig. 22, S. 82.

⁶ So schliesst noch Hyrtl. Vgl. S. 123 der VI. Aufl. von Hyrtl's Anatomie, die ich als Student benutzt habe. — Im der That handelt es sich hierbei um unvollständige Einspritzung, welche die schlingenförmigen Umbiegungen im Rand-

Raum, dass diese Blutgefäße durch die gesammte Ausdehnung der Hornhaut hindurch in sogenannte seröse Gefäße sich fortsetzen, die wegen ihrer Feinheit nur der Blutflüssigkeit, nicht aber zugleich den Blutkörperchen Eintritt verstatten, während bei entzündlicher Erweiterung auch Blutkörperchen eindringen könnten.¹

Diese serösen Blutgefäße der Hornhaut wurden nicht nur im vergangenen Jahrhundert² von den ausgezeichnetsten Forschern Boerhaave, Haller, Hovius, Soemmering,³ sondern sogar noch bis in die Mitte unseres Jahrhunderts hinein, z. B. von Pappenheim, dem ersten Verfasser einer Gewebelehre des Auges, und von Coccius,⁴ einem der ersten Forscher mit dem Augenspiegel, angenommen und vertheidigt. Eine gewichtige Stütze erhielt diese Lehre durch das berühmte Injectionspräparat von Römer in Wien (1835), welches die angeblich normale Hornhaut eines zweimonatlichen Kindes durch und durch von baumförmig verästelten Blutgefäßen durchsetzt zeigt.⁵ Sogar der Altmeister Hyrtl hat diese serösen Gefäße zuerst noch angenommen,⁶ später allerdings entschieden bestritten. Dieser Forscher injicirte 1869⁷ den Kopf eines achttägigen, an Lungenentzündung verstorbenen Kindes und fand an beiden anscheinend gesunden Augen ein der oberflächlichsten Hornhautschicht angehörendes, präcorneales Gefäßnetz, das von allen Seiten her bis in den Mittelpunkt der Hornhaut vordringt; und spricht die Ueberzeugung aus, dass es sich hier um „Persistenz der embryonalen Hornhautgefäße“ handle.⁸

saum der Hornhaut frei liess. Henle hatte schon 1833 in seiner Dissertation angemerkt, dass die Einspritzungsmasse leichter in die Gefäße der Augapfelbindehaut eindringt, die locker mit dem Augapfel verbunden ist, als in den straffen Bindehautsaum, der dem Randstreifen der Hornhaut fest aufgewachsen ist.

¹ Hier ist neben dem Beobachtungsfehler noch ein Denkfehler mit untergelaufen. Man hat in irriger Weise seröse Gefäße der Bindehaut angenommen und durch diese unbewiesene Annahme die weitere von serösen Gefäßen der Hornhaut zu stützen gesucht. „Wenn irgend wo, sieht man am Bindehautsaum, dass es Vasa serosa geben muss. Kaum hat ein fremder Körper die Hornhaut verletzt, so sieht man schon eine Unzahl der feinsten Aederchen rings um die Hornhaut von Blut strotzen, von denen man wenige Minuten vorher keine Spur bemerkte.“ (Arlt, Handbuch der Augenkrankheiten 1858, S. 5.) Wir wissen, dass die Bindehautgefäße vorher vorhanden und nur durch Erweiterung erst sichtbar geworden. Niemals aber sind in der gesunden Hornhaut ganz plötzlich durch eine derartige Reizung sichtbare Blutgefäße hervorgetreten.

² Aber auch schon damals wurde von Einzelnen das Richtige klar ausgesprochen. Vgl. J. G. Zinn descript. anatom. oc. humani, ed. ab H. A. Wrisberg, Götting. 1790, X, V, S. 208: Sed alia, quae ipse non vidi, consulto omisi, ut vascula corneae aliis dicta, quae nunquam neque ope injectionis ceraceae, neque in foetu sponte manifesta . . . observare potui. In animalibus quidem majoribus, ut bove et vervece, vascula adsunt ex arteriis ciliaribus anterioribus orta, quae longe originem corneae accurate legunt, sed neque ibi vascula corneae substantiam adeuntia reperire potui.

³ Derselbe gab später seine Ansicht wieder auf.

⁴ Ueber die Ernährungsweise der Hornhaut und die Serum führenden Gefäße im menschlichen Körper. Leipzig 1852. — Auch Kölliker hat noch in der IV. Auflage seiner Gewebelehre (1868, S. 601), die ich als Student benutzte, etwas „den Vasa serosa entsprechendes“ in der Hornhaut gefunden.

⁵ (v. Aumon's Zeitschrift für Ophthalmologie, V 1835.) Beschrieben und abgebildet bei Hyrtl, Sitzungsbericht der Wiener Akademie LX, IV, 1870.

⁶ Lehrbuch der Anatomie, IV. Auflage, 1859, S. 128.

⁷ Sitzungsbericht der Akademie der Wissenschaften, Wien 1870, LX, IV, S. 770. Vgl. auch topographische Anatomie von Hyrtl, VI. Aufl., 1871, I, 248.

⁸ „Die Hornhaut des menschlichen Embryon führe Blutgefäße: wenn der „Integumental-Ueberzug“ des embryonischen Auges sich zurückbilde, könne das Blutgefäßnetz auf der Hornhaut abnormer Weise sich erhalten.“

Denn, wenn auch die entwickelte normale Hornhaut des Menschen keine Blutgefäße besitzen sollte ausser den Randschlingen, nachdem inzwischen Brücke (1847) und besonders Gerlach (1848) nachgewiesen und zur allgemeinen Annahme erhoben hatten, dass die vorderen Bindehautgefäße des Augapfels auf dem Randtheil der Hornhaut in wirklichen Haargefäß-Schlingen endigen; so wurde doch damals (und wird noch bis heute) der fötalen Hornhaut ein vollständiger, bis zum Mittelpunkt reichender, oberflächlicher Blutgefäß-Ueberzug zugeschrieben, und zwar auf die Autorität von Joh. Müller und J. Henle hin, die, wie ich wenigstens finde, das gar nicht behauptet, was man ihnen zugeschrieben, sondern nur ein etwas verbreitertes Randschlingennetz in der fötalen Hornhaut des Schafes und des Menschen gefunden, beschrieben und abgebildet haben.¹

Die Hyrtl'sche Anschauung wird noch bis zum heutigen Tage in den vorzüglichsten Lehrbüchern wiedergegeben und angenommen.

Nach Waldeyer's² klassischer Darstellung der mikroskopischen Anatomie des Auges „ziehen während des fötalen Lebens bis fast zur Geburt von den Arteriae ciliares anteriores Capillargefäße dicht unter dem epithelialen Ueberzug der Cornea in deren ganzer Ausdehnung hin und bilden das sogenannte ‚präcorneale‘ Gefässnetz, welches man bei Thieren auch noch einige Zeit nach der Geburt antrifft. Diese Gefäße obliteriren bald nachher und bilden sich ganz und gar bis auf die äussersten Randpartieen der Hornhaut zurück. Hier erhalten sie sich auch im späteren Leben als ein Theil des sogenannten Randschlingennetzes der Cornea.“

Ganz ebenso äussert sich Gegenbauer³ in der neuesten Auflage seines vorzüglichen Lehrbuches (1896) und wenigstens ähnlich auch Henle in seinem unvergleichlichen Werk über Anatomie.⁴

Nur Schwalbe⁵ äussert Bedenken.

„Die Frage, ob beim menschlichen Fötus ein die ganze Hornhautoberfläche einnehmendes ‚präcorneales‘ Gefässnetz existirt, ist nicht sicher entschieden. Wahrscheinlich sind auch hier die centralen Partieen frei von Gefässen. Leber

¹ De membrana pupillari aliisque oculi membranis pellucetibus. Comment. anat. auct. F. G. Jacob Henle, M. Dr., Bonn 1880, 4^o, S. 44: Observabam nimirum in foetibus ovillis nec non in foetu humano venas conjunctivae bulbi, sanguine adhuc tinctas, continuas super orbiculum, ubi corneae sclerae jungitur, in illam transgredi et satis longe ad diametris corneae sextam vel quartam partem procedere. . . . In oculo (foetus ovilli), ejus arteriae zinnabare repleta erant, primus cl. Müller conjunctivae vasa in corneam continuari animadvertit; quod ipse postea saepissime observabam. Die Abbildungen beider Fälle zeigen nur ein etwas vorgeschobenes Randschlingennetz, von dem ausdrücklich hervorgehoben wird, dass es oberflächlich liegt und eine einfache Schicht bildet.

² Anatomie des Auges, im Handbuch von Graefe-Saemisch, I, 204 (1874), und ebenso französisch im Handbuch von Wecker-Landolt, II, 44 (1886).

³ Anatomie, VI. Aufl., 1896, S. 565. „Blutgefäße der Hornhaut kommen nur deren Bindehaut zu, in welcher sie beim Foetus ein Netz bilden. Allmählich löst sich das Netz von der Mitte aus und seine Maschen ziehen sich als Gefässschlingen gegen den Rand der Hornhaut zurück, in dessen Umkreis sie mit den Gefässen der angrenzenden Bindehaut in Verbindung stehen bleiben.“

⁴ Doch giebt er nicht an, wie weit die Blutgefäße über die Vorderfläche der Hornhaut gegen den Mittelpunkt zu vordringen. Vgl. Anatomie, II. Aufl., 1873, II. Bd., S. 663: „Die Blutgefäße, welche sich beim Embryo von der Conjunctiva aus über die Vorderfläche der Cornea verbreiten, sind zur Zeit der Geburt obliterirt, so dass die Capillaren der Conjunctiva am Hornhautrand, den sie in einer Breite von höchstens 2 mm bedecken, schlingenförmig umbiegen.“

⁵ In seiner vorzüglichen Anatomie der Sinnesorgane (1885, S. 163).

fand beim Kaninchen-Embryon nur ein Randschlingennetz . . . Ein über das ganze Feld der Hornhaut ausgedehntes Netz soll nach Ricchiardi beim Schaf¹ existieren. Alle diese Angaben über ein vollständiges präcorneales Netz bedürfen sehr erneuter Prüfung.“²

Auf diesem Gebiet hat erst Prof. Schöbl in Prag, einer der ersten Meister der Einspritzungskunst, sichere Grundlagen geschaffen durch eine Arbeit, die er November 1886 in meinem Centralblatt für praktische Augenheilkunde veröffentlicht hat, die aber in den neuesten Lehrbüchern der Anatomie, z. B. dem von Gegenbauer (1896), die gebührende Beachtung noch nicht gefunden hat.

Schöbl erklärte das berühmte Römer'sche Präparat für pathologisch, und zwar für Keratitis profunda; er erklärte das schöne Hyrtl'sche Präparat gleichfalls für pathologisch, und zwar für Keratitis superficialis vasculosa.

So regelmässig in beiden Fällen die Gefässbildung in der Hornhaut erschien, so sehr sie geeignet war, den Eindruck eines angeborenen Zustandes, selbst bei den ausgezeichnetsten Anatomen, hervorzurufen — die klinische Beobachtung am lebenden Auge hat uns so häufig Gelegenheit gegeben, das Entstehen, die Neubildung ebenso regelmässiger Blutgefässe durch Krankheit in der von Geburt gefässlosen Hornhaut unmittelbar und Schritt für Schritt zu beobachten, dass ein Zweifel an dem pathologischen Zustand beider Präparate nicht mehr zulässig erscheint. Dazu kommt noch eine zweite klinische Thatsache. Während wir „persistirende“ Reste der fötalen Pupillenhaut in sonst gesunden Augen von Menschen, die zur Brillenwahl oder wegen leichter Beschwerden zu uns gekommen, in vielen Hunderten von Fällen mit der Lupe nachweisen konnten, ist es mir wenigstens noch niemals geglückt, in der Hornhaut eines sonst gesunden Auges Blutgefässe als persistirenden Rest eines fötalen Netzes nachzuweisen.

Schöbl kam nun auf Grund seiner zahlreichen Einspritzungspräparate zu folgenden Sätzen:

1. Ein präcorneales Gefässnetz, wie es bis heute allgemein für das fötale Auge des Menschen und der Säugethiere angenommen wird, existirt nicht.
2. Ausser dem oberflächlichen bekannten Randschlingennetz existirt bei Menschen und Thieren, bald mehr, bald weniger entwickelt, ein zweites System tiefer Randgefässschlingen.³
3. Die pathologischen Blutgefässe bei oberflächlichen (conjunctivalen) Hornhautentzündungen entspringen aus dem oberflächlichen Randschlingennetz, welches mit den conjunctivalen und episcleralen Blutgefässen in Verbindung steht, die pathologischen Blutgefässe bei tiefen (scleralen) Hornhautentzündungen hingegen entstehen von den tiefen Randgefässschlingen, welche mit scleralen Blutgefässen zusammenhängen.⁴

¹ Dass das Lamm keine Hornhautgefässe besitzt ausser den Randschlingen, zu diesem Nachweis bedarf es keiner Einspritzung des todtten Thieres. Ich nahm das lebende Lämmchen, erweiterte die Pupille durch Atropin-Einträufelung und konnte, ohne dem Thier den geringsten Schmerz zu verursachen, mit der Lupe hinter dem Augenspiegel ganz sicher feststellen, dass die eigentliche Hornhaut vollkommen frei ist von Blutgefässen.

² Aehnlich Kölliker (Entwicklungsgeschichte, II. Aufl., 1879, S. 673): „In Bezug auf die Gefässe der fötalen Hornhaut fehlen ausgedehnte Untersuchungen.“

³ Gerlach hat dieselben auch schon gesehen.

⁴ Diese Unterscheidung der krankhaft neugebildeten Blutgefässe der Hornhaut ist schon von Coccinus (Ernährung der Hornhaut a. s. w. 1852, S. 67) durchgeführt, und übrigens schon von Wardrop und Henle angedeutet.

4. Die oberflächlichen neugebildeten Blutgefäße der Hornhaut verästeln sich baumförmig; die tiefen hingegen besenreiserförmig, die Arterie stets von der entsprechenden Vene begleitet.

Durch die Güte des Herrn Prof. Schöbl, dem ich auch an dieser Stelle meinen besten Dank ausspreche, bin ich in Stand gesetzt, der physiologischen Gesellschaft seine kostbare Sammlung von zahlreichen, zum Theil einzigen Einspritzungspräparaten vorzulegen, damit denjenigen, die, wie ich selber, nicht in der Lage waren, selbständige anatomische Untersuchungen hierüber anzustellen, Gelegenheit geboten werde, durch eigene Anschauung ein Urtheil über die in Betracht kommenden Verhältnisse sich zu bilden.

Ich komme nun zu der dritten Untersuchungsart, der mit dem Augenspiegel.

Schöbl hatte bereits die Entwicklung der neugebildeten Blutgefäße der Hornhaut mit der Lupe am Lebenden verfolgt.¹ Ich selber hatte schon seit Jahren die neugebildeten Blutgefäße der Hornhaut mit der Lupe studirt, und zwar nicht nur bei dem auffallenden Licht der seitlichen Beleuchtung, sondern auch, was in den meisten Fällen weit lehrreicher und ergiebiger ist, bei durchfallendem Licht, d. h. mit dem Lupenglas hinter dem Augenspiegel; und hatte in demselben Novemberheft 1886 des Centralblatt für Augenheilkunde, in welchem Schöbl's Arbeit erschien, die besenreiserähnliche Vertheilung der tiefen, neugebildeten Gefäße nach klinischer Beobachtung eines Falles von sogenannter diffuser Hornhautentzündung abgebildet (s. Figur).

Wie die sternkundigen Araber einen Stern fünfter Grösse im Schwanz des grossen Bären, den sie als Prüfer² bezeichneten, zur Prüfung der Sehkraft benutzten; so hatte ich³ auf meinem kleinen Gebiet seit langer Zeit die neugebildeten Blutgefäße benutzt, welche nach der diffusen Hornhautentzündung zurückbleiben.

In einzelnen Fällen sind sie vom blossen Auge sichtbar, meistens ist aber Vergrößerung des Bildes nothwendig.

Ich benutze, bei auffallendem Licht, also bei seitlicher Beleuchtung die kleine Hartnack'sche Lupe, die von Farbenzerstreuung und Strahlenabirring (Bildverzerrung) ganz frei ist und eine genügende, etwa zehnfache Vergrößerung gestattet. Aber weit mehr ist bei durchfallendem Licht zu sehen. Das Auge bietet uns den Vortheil der Durchsichtigkeit. Wir haben nur hinter dem Augenspiegel ein starkes Sammelglas (von zwei oder drei Zoll Brennweite, also von 20 bzw. 13 Dioptrien, d. h. von vier- bzw. dreifacher Vergrößerung) anzubringen und uns dem zu untersuchenden Auge, dessen Pupille vorher durch Atropin-Einträufung erweitert worden, genügend



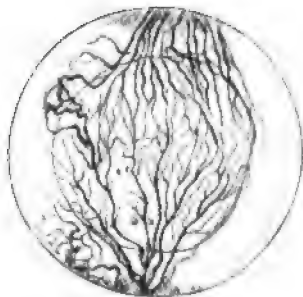

¹ Uebrigens auch schon J. Beer im Anfang unseres Jahrhunderts, wie ich bereits oben erwähnt habe, und A. Weber in Darmstadt um die Mitte unseres Jahrhunderts, wie ich aus seiner vollständigen Sammlung von Abbildungen ersehen, die er mir nach Veröffentlichung meiner Arbeit vom Jahre 1888 freundlichst zugesendet.

² Der kleine Stern Alkor, unser „Reuterchen“, fünfter Grösse, der im Schwanz des grossen Bären 11 Minuten entfernt steht von Mizar, dem mittleren Stern, zweiter Grösse, wurde von den Arabern Saidak, der Prüfer, genannt, weil man an ihm die Sehkraft zu prüfen pflegte, Humboldt, Kosmos III, 2, S. 43.

³ Deutsche med. Wochenschrift 1888, Nr. 25, und Eulenburg's Realencyclopädie II. Aufl., Ophthalmoskopie, 1888.

anzunähern.¹ So lange die Hornhaut noch stark getrübt ist, bietet die seitliche Beleuchtung unter Lupenbetrachtung die grössten Vortheile; je klarer die Hornhaut schon wieder geworden, desto mehr leistet die Durchleuchtung mit dem Lupen-Augenspiegel. In jedem Fall soll man, wenn irgend möglich, beide Verfahren anwenden.

Die durch Lues bedingte diffuse Hornhautentzündung verläuft immer mit Blutgefässneubildung. Die neugebildeten Blutgefässe schwinden niemals wieder vollständig.

Bei der gewöhnlichen Betrachtung vom blossen Auge erkennt man allerdings nur in einem Theil der Fälle und hier nur zu gewissen, mittleren Zeiten des Verlaufes (nach dem Beginn und vor dem Ende) fast blutrothe Flecke, die bei genauer Betrachtung aus dichtgedrängten feinen Blutgefässen bestehen und entweder vereinzelt $\frac{1}{3}$ — $\frac{1}{4}$ der Hornhautausdehnung, nahe dem Rande, segmentförmig einnehmen; oder zu zweien, etwa zweimal $\frac{1}{8}$ sectorenartig am oberen wie am unteren Rande; oder selbst vierfach auftreten und die grössere Hälfte der Hornhautfläche einnehmen, allerdings die eigentliche Mitte frei lassen: und im Laufe einiger Wochen erblassen und schwinden. Bildet der Lachsfleck einen senkrecht stehenden Halbmond, am Nasen- oder Schläfenrande der Hornhaut; so sind die zurückbleibenden Blutgefässe hauptsächlich wagerecht angeordnet und umgekehrt. Derselbe Kranke kann auf seinen beiden Augen die beiden verschiedenen Hauptrichtungen der zurückbleibenden Blutgefässe darbieten.

Aber in der grösseren Mehrzahl aller Fälle von diffuser Hornhautentzündung erkennt man vom blossen Auge sehr wenig oder fast gar nichts von Blutgefässen der Hornhaut. Deshalb hat ein so vortrefflicher Beobachter, wie Arlt,² die diffuse Hornhautentzündung in zwei Unterabtheilungen zerlegt, eine mit Blutgefässen in der entzündeten Hornhaut und eine ohne Blutgefässe; und Saemisch³ giebt an, dass die Gefässentwicklung während des ganzen Verlaufes sehr unbedeutend sein kann, so dass nur hie und da ein kleines Gefässchen eine Strecke weit über den Rand der Cornea hinüberläuft.

Die Untersuchung mit der Lupe zeigt, dass die neugebildeten Blutgefässe in keinem Fall vermisst werden. Ja, die Blutgefäss-Sprossung leitet den Entzündungsprocess ein,⁴ sie ist offenbar das bestimmende

¹ Am besten ist es, erst auf die Ebene der Pupille einzustellen, danach langsam um etwa 3—4 mm wieder sich entfernen: dann springt plötzlich uns das klare Bild der in dunklen Linien erscheinenden Blutgefässe entgegen. Benutzt man nach einander den hohlen, ebenen, erhabenen Beleuchtungsspiegel, mit demselben Sammelglas (+ 20D) dahinter: so wächst die Zahl der feinsten Gefässe, welche sichtbar werden, ganz erheblich.

² Klinische Darstellung der Krankheiten des Auges, 1891, S. 111. Er nennt allerdings die Hornhautentzündung „lymphatisch“.

³ Graefe-Saemisch's Handbuch, IV, 2, S. 165.

⁴ Hr. v. Hippel jr. (Archiv für Ophthalmologie LII, II, S. 265, 1896) irrt sich, wenn er angiebt, „dass jenes von Hirschberg angegebene Symptom, das schon deshalb einen beschränkten Werth hat, weil es sich erst nach Ablauf der Krankheit feststellen lässt, nicht in allen Fällen, die auf Syphilis beruhen, vorhanden ist.“ Die tiefen Gefässe lassen sich auch im Beginn nachweisen. (Weissliche Gefäss-Sprossungen schon am ersten Tage der Erkrankung.) Hr. v. Hippel hat „diese Untersuchung nur bei einem Theil seiner Kranken anstellen können, weil er darauf erst im Laufe der Arbeit aufmerksam wurde.“ Das ist nicht meine Schuld. Die Mittheilungen stehen im Centralbl. für Augenheilk. 1886 und 1888, in der Deutschen med. Wochenschr. 1888. [Auf die gelegentliche Mittheilung jüngerer Fachgenossen, dass sie in einem Fall die Gefässe nicht gesehen, erwidere ich mit Helmholtz's „Ueben Sie!“]

und kennzeichnende für diese auf Lues (meist auf angeborener) beruhende Spät-Entzündung.

In Lehrbüchern¹ können Sie lesen, die diffuse Hornhautentzündung beginnt am Rande oder in der Mitte.

Dieser Satz ist nicht ganz richtig. Die diffuse Hornhautentzündung beginnt stets an einem Theil des Randes. Es bildet sich meistens zuerst eine graue Leiste, in welche Randschlingen-Aeste vordringen. In einzelnen Fällen ist die Abhängigkeit der Trübung von den Veränderungen des Hornhautrandes nicht so offenkundig, aber bei sorgfältiger Untersuchung doch immer nachweisbar. Wenn die Trübung erst einen kleinen Theil der Hornhaut überzogen hat, welcher dem Rande benachbart ist, aber den eigentlichen Randtheil freizulassen scheint; so sieht man mit der Lupe deutlich die Verbindung des Fleckes mit dem Rand durch die neugebildeten Gefässe, sowie zartere Trübung des Randtheiles; ja es können schon von dem gegenüberliegenden Theil des Hornhautrandes feine Gefässe durch die durchsichtige Hornhaut bis zu dem Fleck vorgedrungen sein und diese können zunächst überwiegen.

Ist die Krankheit erst vollständig entwickelt, das Auge lebhaft gereizt, die ganze Hornhaut überzogen von der Trübung, die milchig-graublau, nicht geschwürig, mitunter wolkig gefleckt oder auch von Punkten durchsetzt erscheint; dann sind die tiefen Blutgefässe einerseits wegen der Reizung des Auges, andrerseits wegen der deckenden Trübung des Hornhautgewebes nicht immer bequem nachzuweisen, obwohl ich sie so gut wie niemals vermisst habe. Aber auf dieser Stufe der Erkrankung ist die Diagnose auch vom blossen Auge, mit Zuhilfenahme der seitlichen Beleuchtung, ganz einfach und sicher zu stellen.

Wenn hingegen schon Monate und Jahre seit dem Abklingen der heftigeren Entzündung verstrichen, und nur noch ganz zarte wolkige Trübungsflecke zurückgeblieben sind, ganz ähnlich denen, die nach einfachen, oberflächlichen, scrophulösen Hornhautgeschwürcen zurückbleiben; oder wenn die Hornhaut sogar dem unbewaffneten Auge ganz rein und durchsichtig erscheint, und das befallene Auge, welches zur Zeit der diffusen Hornhautentzündung Monate lang fast gar nichts oder sehr wenig gesehen hatte, nunmehr wieder feinste Druckschrift zu lesen im Stande ist: dann tritt das geschilderte Untersuchungsverfahren in seine Rechte und zeigt dem mit der Lupe hinter dem Augenspiegel langsam sich annähernden Auge des Beobachters ein geradezu überraschendes Bild der zierlichsten Blutgefäss-Neubildung, die wegen ihrer Regelmässigkeit selbst einem Anatomen als eine natürliche und angeborene Einrichtung erscheinen könnte, aber doch krankhafter Weise neugebildet ist und einen sicheren Rückschluss auf die Natur des ursächlichen Leidens zulässt.

Immer ist wohl zu beachten, dass diese feinen Blutgefässe fast alle in der Tiefe des eigentlichen Hornhautgewebes verlaufen und nicht an der Oberfläche der Hornhaut vorspringen; dass sie von den tiefen Randschlingen der Hornhaut ausgehen und darum nicht in die vorderen Bindehautgefässe auf dem Weisses des Auges (der Augapfelbindehaut) sich fortsetzen, obwohl selbstverständlich bei einzelnen Gefässen dieser Zusammenhang nachgewiesen werden kann. Um diese Thatsache richtig aufzufassen, ist es nothwendig, die Gefässbildung derselben Hornhaut sowohl bei seitlicher Beleuchtung mit der Lupe bis in die Augapfelbindehaut hinein zu verfolgen und aufzuzeichnen; als auch

¹ Noch in einem vom Jahre 1898: „In einer Reihe von Fällen beginnt die Trübung in der Mitte der Hornhaut.“

bei durchfallendem Licht mit der Lupe hinter dem Spiegel zu betrachten und aufzuzeichnen, wobei man zunächst allerdings nur bis zum Pupillenrande die Hornhautgefässe wahrnimmt, aber in der Regel eine grössere Anzahl derselben zu sehen bekommt. Bei einiger Uebung kann man übrigens auch mit dem Lupenspiegel die vor der Regenbogenhaut und in der Augapfelbindehaut belegenen Theile der Blutgefässe wahrnehmen. Die in dem Pupillengebiet bei der Durchleuchtung wahrgenommenen Blutgefässe erscheinen als scharf gezeichnete, schwarze Linien; dieselben Blutgefässe, bei seitlicher Beleuchtung mit der Lupe betrachtet, sehen grau aus, sehr viele von ihnen enthalten einen rothen Blutfaden. Sie sind also keineswegs als verödete Blutbahnen zu betrachten, sondern unterhalten einen regelmässigen Blutkreislauf.

Die durch Lues, hauptsächlich durch angeborene, bedingte diffuse Hornhautentzündung verläuft immer mit Neubildung von Blutgefässen; diese neugebildeten Blutgefässe schwinden niemals wieder vollständig.¹ Wenigstens habe ich sie ebensowohl 6 Monate, wie 1 Jahr, 2, 3, 4 Jahre, ja selbst 6, 8, 13, 20 Jahre² nach dem Beginn der Hornhautentzündung beobachtet und niemals vermisst, wenn ich nach künstlicher Erweiterung der Pupille des untersuchten Auges mit der Lupe hinter dem Spiegel eine genaue Prüfung vornahm.

Mag die Hornhaut auch dem unbewaffneten Auge ganz durchsichtig erscheinen, mag das früher getrübt Auge auch wieder die feinste Druckschrift zu lesen im Stande sein; die Lupe hinter dem Augenspiegel enthüllt uns viele Dutzende von besenreiserförmigen, tiefen Gefässchen, die aus dem Randtheil der Hornhaut gegen die Mitte vordringen und hier mit den von der entgegengesetzten Seite herkommenden sich vereinigen. Also diese optische Untersuchung ist berufen, in so manchem Fall das Bestehen einer wichtigen Allgemeinkrankheit, der angeborenen Lues, festzustellen.

Neben der klinischen Thatsache erstaunt uns auch die physiologische, dass ein schon grösserer und wichtiger Theil eines Gliedes vom menschlichen Körper, wie des Auges Hornhaut, von Natur gefässlos und nur durch Saftströmung ernährt, durch Krankheit eine ganz vollständige und so regelmässige Gefässneubildung erhalten kann, dass die berühmtesten Anatomen dadurch getäuscht wurden; und dass dieser Theil bei der neuen Ernährung durch Blutgefässe ruhig fortlebt und seine wichtige Thätigkeit, als durchsichtiges Lichtfenster, nahezu ungestört, weiter entfaltet bis zum natürlichen Ende des Lebens. Aehnliche Fälle von gleicher Klarheit aufzufinden, ist schon schwierig; fast unmöglich scheint es, das Gegenstück dazu nachzuweisen, dass ein von Natur auf Blutgefäss-Ernährung angewiesener Theil, wenn er durch Krankheit seiner Blutgefässe vollständig beraubt wird, doch ruhig fortlebt und seine angestammte Thätigkeit weiter entfaltet.

Die Gefässe der diffusen Hornhautentzündung liegen in der Tiefe und sind besenreiserförmig verästelt; darin stimmt die klinische Erfahrung mit der anatomischen Forschung überein. Aber die erstere ist reicher als die letztere und zeigt uns, dass erstlich im Laufe der Jahre mehr und mehr Gefäss-Schlingen hervortreten (ich will übrigens gar nicht erörtern, ob sie schon von vornherein vorhanden, aber unsichtbar gewesen); und dass zweitens neben den tiefen Ge-

¹ Dass sie in vielen Fällen wieder sparsamer werden, ist selbstverständlich. Am besten erkennt man dies, wenn man einen Lachsfleck der Hornhaut genau mit der Lupe zeichnet und den Fall weiter verfolgt.

² Und sogar 40 Jahre, in Fällen, deren frische Entzündung allerdings nicht von mir, sondern von meinen Vorgängern beobachtet worden.

fassen auch einzelne oberflächliche Gefässe, wenigstens in einzelnen Fällen, vorhanden sind. Das sieht man schon auf frühen Stufen der Erkrankung, wenn man z. B. einen eben ablassenden Lachsfleck bei auffallendem Licht der Lupenuntersuchung unterwirft.

Einzelne oberflächliche Gefässe sieht man auch auf späteren Stufen der Erkrankung, besonders in denjenigen gar nicht seltenen Fällen, wo das mit angeborener Lues behaftete, von diffuser Hornhautentzündung heimgesuchte Kind im Laufe der folgenden Jahre, in Folge eines hartnäckigen Nasenschleimflusses, Bläschenkatarrh der Bindehaut erkrankt: es sind dies Fälle, die falsch gedeutet werden können und auch oft genug falsch gedeutet worden sind.

Noch weit reicher wird die Beimengung oberflächlicher Gefässe in dem seltenen Fall, wo inmitten der durch diffuse Entzündung getrübbten und von Gefässen durchsetzten Hornhaut eine gelbe Gummigeschwulst sich entwickelt hatte und bei passender Behandlung unter oberflächlicher Geschwürsbildung wieder geheilt war.

Bei dieser Gelegenheit möchte ich noch einige Anmerkungen über die Ursache der diese typischen Blutgefässe veranlassenden, diffusen Hornhautentzündung beifügen. Die Ursache ist Lues. Das lässt sich am besten in einer grossen Stadt an einem grossen Krankenmaterial erkennen. Ich selber habe weit über 1000 Fälle dieser diffusen Hornhautentzündung beobachtet.

Die Diagnose der angeborenen Lues ist gar nicht so leicht, wenigstens in sehr vielen Fällen; das habe ich schon kürzlich¹ erörtert und will darauf nicht wieder zurückkommen.

Angeborene Lues schliesst die Scrophulose nicht aus, wie ich soeben gezeigt habe; und auch nicht die Tuberkulose. Kritik ist nothwendig.

Vor wenigen Tagen entliess ich eine 20jährige Arbeiterin ins Seebad, bei der Prof. Litten Lungentuberkulose festgestellt. Sie hat R. S. = $\frac{1}{3}$, L. = $\frac{1}{12}$ und zeigt die typischen Gefässe einer alten diffusen Hornhautentzündung und charakteristische Herde im Augengrund, die namentlich links in der Peripherie sehr zahlreich und schwärzlich, nahe der Mitte auch schon häufig und hier mehr schiessscheibenähnlich sind. Aber bei dieser Kranken hatte ich vor 11 Jahren (1885) die angeborene Lues mit Sicherheit nachgewiesen. Der damals 35jährige Vater war aus dem Kriege „venere saucius“ zurückgekehrt und wurde von mir an diffuser Hornhautentzündung des linken Auges mit Hg erfolgreich behandelt. Die vor dem Kriege geborenen Kinder waren gesund; nach dem Kriege erfolgte erst zweimal Frühgeburt, dann kam ein todttes Kind, das folgende starb nach 6 Wochen. Darnach kam unsere Kranke, welche von der 6.—25. Woche des Lebens an Hautausschlägen litt. Im 5. Jahre machte sie Entzündung beider Augen durch. Im 9. zeigte sie Hutchinson'sche Zähne, typische Hornhautgefässe und Herde im Augengrund, sowie frische Irisreizung. Sie wurde lange und gründlich behandelt. 12 Jahre nach der ursprünglichen Hornhauterkrankung wurde ein Fortschreiten der Augengrundveränderung (Pigmentiren) und 3 Jahren später Lungentuberkulose beobachtet.

Nach meiner Ansicht wäre es ein verhängnissvoller Irrthum, die typische diffuse Hornhautentzündung der Lues zu entziehen und der Tuberkulose, sagen wir ein Drittheil der Fälle, zuzuthemen.²

¹ Deutsche med. Wochenschr. 1895, Nr. 26 und 27.

² Hr. v. Hippel jun., der dazu geneigt ist (Archiv für Ophthalmologie XLII, 2, 1896), gefällt sich darin, mich an meine (1868 niedergeschriebenen) 1871 in v. Graefe's Klinischen Vorträgen veröffentlichten Anschauungen festnageln zu wollen.

Die im Gefolge der Augentuberkulose auftretenden Hornhautveränderungen sind mir nicht unbekannt; sie verlaufen ganz anders als die typische diffuse Hornhautentzündung. Zwei Hauptformen kommen in Betracht, beide sind sehr selten gegenüber der diffusen Hornhautentzündung.

Erstlich tritt bei der entzündlichen Tuberkulose der Regenbogenhaut eine stärkere Punktirung der Hornhaut auf,¹ die Krankheit ist zumeist nur einseitig und an der verkästen Wucherung der Regenbogenhaut leicht zu erkennen; das Auge wird durch den Process zerstört oder, wegen der Unerträglichkeit des Schmerzes, wenn es völlig erblindet ist, vom Wundarzt entfernt.

Sodann giebt es mildere Formen der Tuberkulose mit Knötchen auf der Augapfelbindehaut und Lederhaut, auch einzelnen in der Regenbogenhaut, und secundärer Hornhautentzündung. Es handelt sich scheinbar um chronische, über Jahre sich hinziehende und wiederkehrende Entzündung des vorderen Augapfelschnittes, das Auge bleibt gewöhnlich erhalten und zeigt schliesslich ein Aussehen, wie nach starker Lederhautentzündung. Dem entsprechend sind die Hornhautnarben ähnlich denen der secundären, sogenannten sklerosirenden Randkeratitis; ebenso auch die Gefässe, denen aber zahlreiche oberflächliche Aeste beigemischt sind.

Einen Fall habe ich mit Herrn Geheimrath Koch zusammen behandelt. Ein 14 jähriges Mädchen erkrankte 1887 an hartnäckiger, stets wiederkehrender Augenentzündung, 1890 beiderseits Sklerokerato-iritis, rechts Finger 7', links 1'. Tuberkulöse Halsdrüsen. 1891 deutlich tuberkulöse Episkleritis: rundliche, kleine, salzige Knötchen in der Augapfelbindehaut über der geschwollenen Lederhaut. In dem ausgeschnittenen Gewebestück fand Prof. Dönitz Tuberkelstruktur, aber keine Bacillen. Ein anderes Stück pflanzte ich in die Vorderkammer eines kräftigen Kaninchens; es wurde allmählich aufgesogen, ohne Tuberkulose zu verursachen.

Jetzt wurde die Kranke von mir zu Herrn Geheimrath Koch gesendet, welcher die Diagnose auf Tuberculosis gland. lymph., Tuberc. conj. oc. utr., Tub. irid. d. (submiliare Knötchen) stellte und die Behandlung mit sehr kleinen, allmählich steigenden Gaben von Tuberkulin einleitete. Nach jeder Injection (von der zweiten ab) erfolgte Temperatursteigerung und auch örtliche Reaction am Auge (für einen Tag); später nahm die Reaction ab und blieb endlich ganz aus. Nach 78 Tuberkulin-Injectionen, 21. Januar 1893, hatte ich die freudige Genugthuung, die Kranke in blühendem Zustand und mit reizlosen Augen wiederzusehen. Dichte Hornhauttrübung, sklerotisch, nicht diffus. hintere Verwachsungen, bläuliche Verfärbung der Lederhaut rings um die Hornhaut. Nunmehr vollführte ich die Iridectomy auch auf dem rechten Auge, wie schon vorher auf dem linken, und fand am 17. Juni 1895 R. S = $\frac{5}{30}$, L. = $\frac{1}{20}$. 1898 ziemlich ebenso.

Soviel über Skrophulose und Tuberkulose im Verhältniss zu der diffusen Hornhautentzündung. Mit denen, die heute noch, wie seiner Zeit der alte Arlt, eine rheumatische Form der diffusen Hornhautentzündung annehmen, will ich nicht rechten; manchmal machen sie selber das Eingeständniss, es sei ja gar keine diffuse Hornhautentzündung gewesen.

Weit wichtiger scheint mir die Erörterung, warum in zahlreichen Fällen die vorhandene Lues verkannt wird. Sie braucht nämlich nicht

Ich hoffe, dass es dem geehrten Herrn Collegen ebenso gehen wird, wie mir, — nämlich in 27 Jahren eigener Beobachtung etwas zuzulernen und irrige Anschauungen aufzugeben.

¹ Vgl. Fig. 2, S. 196, Centralbl. für Augenheilk. 1882.

angeboren zu sein. „Beide Eltern des an diffuser Hornhautentzündung erkrankten Kindes waren gesund, alle Geschwister sind gesund, es fehlten in der Familie Fehl- und Todtgeburten“; das wird uns in Schrift und Wort eingewendet und wurde auch in der letzten Erörterung, die im Schoosse der Berliner medicinischen Gesellschaft stattfand, ausdrücklich hervorgehoben. Aber dann kann die Lues dem Kinde von der Amme her eingepflanzt sein. Das ist gar nicht so selten, obwohl die Lehrbücher es nicht erwähnen und sogar Hutchinson davon schweigt. Ich habe schon seit Jahren so manche Beobachtung dieser Art in meinen Büchern verzeichnet, auch bereits im Centralblatt für Augenheilkunde Mai 1892 einen derartigen Fall ganz gelegentlich mitgetheilt und im letzten Jahre nicht weniger als sechs Fälle der Art beobachtet. Dies Vorkommniß habe ich besonders in den Familien alt-orthodoxer Juden aus Russland vorgefunden, wo der Vater etwa 18, die Mutter 16 Jahre alt ist zur Zeit der Eheschliessung.¹

Einen Fall der Art verdanke ich meinem Freund Prof. J. Wolff, zu dem der Knabe aus Russland behufs Operation der erworbenen Gaumendurchbohrung gebracht wurde, aber wegen frischer syphilitischer Geschwüre an dem Defect nicht operirt werden konnte. Die Ansteckung des Knaben seitens der Amme scheint ganz sicher festgestellt zu sein, wie ich durch genaue Befragung des Vaters erhärten konnte. Die frische diffuse Hornhautentzündung des rechten Auges bei dem 12jährigen Knaben zeigte die typische Gestaltung und heilte, unter Sublimatinspritzung nach Prof. Lewin, sowie unter Einträufelung von Atropin und Cocain verhältnissmässig rasch, binnen zehn Wochen, bis auf geringe Rückstände.

Einen zweiten Fall habe ich noch zur Zeit in Behandlung. Seine Eltern sind gesund, seine sieben Geschwister gesund. Seine Amme hatte Geschwüre, welche die 16jährige Mutter wohl gesehen, aber nicht verstanden hatte. Er selber hatte im ersten Lebensjahre Geschwüre am Kopf, erkrankte im 16. an starker, chronischer Knochenhautverdickung der linken Tibia und im 18. an rechter, diffuser Hornhautentzündung, in der ich trotz der Reizung und der ausge dehnten Trübung gleich bei der ersten Prüfung die tiefen Gefässprocesse auffand.

Ausser der angeborenen Lues, der häufigsten Ursache, und der von der Amme her übermittelten, die schon weit seltener ist, kommt endlich noch, ebenfalls selten, die erworbene Lues der Erwachsenen als Ursache diffuser Hornhautentzündung in Betracht. Bei Greisen habe ich die letztgenannte Form nie beobachtet, sondern nur bei Frauen, seltener bei Männern, in der Blüthezeit des Lebens. Tritt früh eine gründliche Behandlung ein (Einreibung, bezw. Sublimat-Einspritzung in das Gesäss), so gelingt es hier öfters, die Krankheit auf einer niederen Entwicklungsstufe zurückzuhalten, so dass sie mehr einer Bandkeratitis ähnlich bleibt. Es ist ein Irrthum, dass bei der auf erworbener Lues beruhenden diffusen Hornhaut-Entzündung die neugebildeten Blutgefässe fehlen.

Bis 1888 stand in fast allen unseren Lehr- und Handbüchern der Augenheilkunde,² wenn dieser Gegenstand überhaupt berührt wurde, dass die Hornhautgefässe nach Heilung der diffusen Entzündung wieder verschwinden.

¹ Aber gelegentlich findet diese Arten der Uebertragung auch statt in den (die grosse Mehrzahl bildenden) Kreisen, welche keine Ammen halten. „Kleine Epidemien von Lues in Folge der gegenseitigen Hilfe, welche sich in den niederen Classen oft ammmende Mütter mit den säugenden Kindern leisten, gehören nicht zu den Seltenheiten. (Bergh.)“ (Joseph, Geschlechtskrankheiten 1894, I, S. 81.)

² Vgl. die Blumenlese, die ich in der Deutschen med. Wochenschrift 1888, Nr. 25 und 26 gegeben. Dasselbe habe ich auch die Frage der Priorität, die

Meine damals ausgesprochene Erwartung, dass die zukünftigen Lehrbücher dies richtig stellen würden, ist, wenigstens für die guten, in Erfüllung gegangen. Die Palme gebührt wieder dem Lehrbuch von Fuchs (V. Aufl. 1895, S. 152—153), das in klarer und gründlicher Weise die Unterschiede hervorhebt zwischen den oberflächlichen (pannösen) Blutgefässen und den tiefen, die nach der diffusen Hornhautentzündung zurückbleiben. Nur die beiden Figuren (38 und 39), welche zur Erläuterung dienen, scheinen mir nicht gerade von den besten Fällen herzuführen. Andre, sehr verbreitete Lehrbücher sind weniger genau; den 1894 gedruckten Satz, dass die Blutgefässe nach der Heilung der diffusen Hornhautentzündung „gelegentlich, durchaus nicht immer, mit der Lupe noch nach Jahren constatirt werden können“, kann ich auf Grund meiner Erfahrungen nicht als zutreffend anerkennen.

Natürlich giebt es noch andere Erkrankungen des Hornhautgewebes, welche tiefe Hornhautgefässe ausbilden. Diese Entzündungen haben sogar einige Berührungspunkte mit der diffusen, sowohl hinsichtlich der Ursache als auch der Erscheinungsform. Hierher gehört vor Allem die sogenannte sklerosirende Randkeratitis, welche ja nicht selten durch Lues bedingt wird. Die Gefässbildung ist beschränkt auf einen, sei es schmalen, sei es breiteren Randtheil der Hornhaut; zwischen den wolkenartig zusammengeballten Trübungsflecken der Hornhaut erscheinen Büschel von tiefen, plumpen Blutgefässen, wie von einem an den Spitzen abgefeigten Reisbesen,¹ während zwischen den Büscheln auch einzelne feinere Aeste aus der Bindehaut (bezw. aus den oberflächlichen Randschlingen) auf die Hornhaut übertreten.

Eine sehr merkwürdige Gefässneubildung sah ich in einem Falle von einfacher (nicht spezifischer) Lederhautentzündung am oberen Hornhautrande: während das Randschlingennetz vorgeschoben wurde, bildete sich eine tiefe, querliegende Locke von dichtgedrängten, schlingenförmigen Blutgefässen, von denen schliesslich, für die klinische Beobachtung, nur ein Bündel zurückblieb.²

Ueberhaupt war die Meinung irrig, die man bis vor kurzem von den neugebildeten Hornhautgefässen gehegt bezw. gedruckt hat, dass sie nämlich nach

neuerdings in Lehrbüchern und Abhandlungen mehrfach ganz irrthümlich besprochen ist, schon richtig dargestellt und zwar folgendermassen:

1. Schöbl, November 1886: Genaue Darstellung der Anatomie, Hinweis auf die Lupenuntersuchung des lebenden Auges, (die übrigens ja schon von Beer geübt worden).

2. Hirschberg, November 1886, Lupenbild der tiefen, besenförmigen Hornhautgefässe bei diffuser Hornhautentzündung. Anwendung der Lupe bei reflectirtem und durchfallendem Licht, d. h. hinter dem Augenspiegel, „seit etlichen Jahren“.

3. Nettleship, Diseases of the eye, London 1887, fourth edition, S. 114: Very minute vessels (as in Fig. 52) seen by direct ophthalmoscop examination with a high + lens, nearly strait and branching at acute angles with short abrupt rectangular bends here and there, are often left, and when found are good evidence of interstitial Keratitis. In den früheren Auflagen fehlt dieser Satz.

4. Hirschberg, 1888: Genaue Darstellung der klinisch sichtbaren Hornhautgefässe mit 12 Abbildungen.

Somit ist es nicht richtig, „dass der Nachweis dieser Gefässe mit einem hinter dem Augenspiegel angebrachten starken Convexglas zuerst von Nettleship erbracht und dann von Hirschberg ausführlicher erörtert wurde“, wie es noch in einem Handbuch von 1893 dargestellt wird.

¹ Gelegentlich sieht man solche auch bei noch frischer, diffuser Hornhautentzündung.

² Ich betone ausdrücklich, dass man schlingenförmige Umbiegungen nicht immer am Lebenden sehen kann, ohne dass man ihr Vorhandensein leugnen darf.

Ablauf der ursprünglichen Entzündung wieder verschwinden, — wie der Mohr, der seine Schuldigkeit gethan.

Tiefere Geschwüre der Hornhaut heilen unter Neubildung von Blutgefässen, die von dem Rande der Hornhaut zu dem Geschwürsboden hinziehen, offenbar den Ernährungsstoff zur Ausfüllung des Substanzverlustes herbeischaffen und, obwohl sie krankhaft sind, doch bei Leibe nicht zerstört werden dürfen. Man nennt das in der schönen Sprache der Aerzte den Reparationspannus, d. h. wörtlich Wiederherstellungslumpen. Untersucht man nun einen solchen weissen Narbenfleck, der nach einem tiefen Hornhautgeschwür zurückgeblieben ist, selbst nach Jahren, mit der Lupe hinter dem Augenspiegel, so findet man zu seiner Ueberraschung, dass das Narbengewebe ganz und gar durchsetzt ist von Blutgefässen, deren Hauptstämme bis zum Hornhautrande und darüber hinaus bis zu den vorderen Bindehautgefässen oberhalb der Lederhaut sich verfolgen lassen, während das ganze gewölbte Randschlingennetz rings herum in den angrenzenden Theil der Hornhaut hinein vorgeschoben ist, hingegen die von dem Narbenfleck freien Theile der eigentlichen Hornhaut auch gefässlos erscheinen.

Besonders lehrreiche Bilder liefert die traurige Kalkverätzung der Hornhaut, nach welcher auf dem weissen Hintergrund die oberflächlichen, hellrothen Gefässe bis in die feinsten Verzweigungen hinein recht deutlich sich abheben.

Auch das gewöhnliche Fell der körnigen Bindehautentzündung, der sog. Pannus trachomatosus, ist ganz eigenartig.

Zuerst werden die (in die vorderen Bindehautgefässe) zu verfolgenden Randschlingen über die eigentliche Hornhaut fort, gemeinhin von ihrem oberen Rande aus, vorgeschoben.¹

Sodann rückt das baumförmig verästelte, deutlich oberflächliche, dichte Gefässnetz weiter nach unten bis zur Mitte der Hornhaut und darüber hinaus; am vorderen Ende der Gefässneubildung sind zahlreiche Schlingen, Umbiegungen von feinen Arterien in breitere Venen deutlich zu unterscheiden. Besonders deutlich sind diese Schlingen bei durchfallendem Licht, mit dem Lupenspiegel, zu sehen, namentlich bei solchen Kranken, die mit einer (selten nützlichen) Pupillenbildung durch Regenbogenhaut-Ausschneidung zu uns kommen. 10 Jahre und länger nach dem scheinbaren Erlöschen der Krankheit habe ich diese Gefässbildung beobachtet und gezeichnet.

Schliesslich wird die ganze Hornhautvorderfläche von einem oberflächlichen Gefässnetz überzogen, dessen breitere venöse Stämme einerseits am Hornhautrande in die der Bindehaut übergehen, andererseits vor der Pupille durch Schlingen aus feineren arteriellen Gefässen ihren Ursprung nehmen, oder auch durch breitere Bögen in benachbarte Venen überfliessen.

Noch viele Jahre nach scheinbarer Ausheilung des dicken Felles (Pannus crassus), wenn das röthliche, unebene Aussehen der Hornhaut geschwunden, das Auge, welches früher kaum Finger in der Nähe gezählt, wieder mittlere Schriften zu lesen im Stande ist, kann man die zahlreich zurückbleibenden Blutgefässe nachweisen.

¹ „Trachom habe ich seit acht Jahren, Pannus nicht,“ sagte mir kürzlich ein russischer Arzt. Ich fand mit der Lupe sofort den Pannus. Vom blossen Auge sieht man am oberen Rande der Hornhaut eine graue Randleiste von kaum 1 mm Breite. Diese ist bei Leuten, welche die körnige Bindehauterkrankung ohne schwere Schädigung durchgemacht haben, so ausserordentlich häufig, dass schon dadurch die Meinung widerlegt wird, Pannus sei eine besondere Nebenkrankheit des Trachoms, mit eigener Ursache.

Bei dem sogenannten scrophulösen Fell ist der Charakter der Blutgefässe einigermaassen ähnlich wie bei dem trachomatösen, nur die Vertheilung andersartig, nicht so regelmässig von oben her beginnend und auch nicht so vollständig über die Hornhautvorderfläche ausgedehnt.

Von den frischen (acuten) Hornhautveränderungen durch Bläschencatarrh (Phlyktaenen) will ich hier nicht reden, zumal man deren Blutgefässe vom blossen Auge nicht bloss deutlich wahrnehmen, sondern auch in den verschiedenen Processen leicht auseinander halten kann: bei dem Randgeschwürchen mit späterer Gefässneubildung ist die letztere breiter als die erstere, die mittleren Gefässe scheinen das Geschwür zu erreichen, die seitlichen sind kürzer; bei dem scrophulösen Gefässbändchen entwickelt sich vom Hornhautrande aus vordringend ein schmaler Büschel radiärer Blutgefässe, an der Spitze (nach der Hornhautmitte zu) von einem bögelförmigen, gelbweissen Herd umgeben, der mit dem Verwachsen der Blutgefässe weiter vorrückt.

Aber auch hier bleibt die Gefässneubildung für das ganze Leben erhalten und gestattet noch nach vielen Jahren sichere Rückschlüsse auf das ursprüngliche Leiden.

Die neugebildeten Blutgefässe der Hornhaut sind nicht bloss geeignet, zur besseren Erkenntniss, sei es von örtlichen Augenkrankheiten, sei es vom Allgemeinleiden beizutragen, sondern auch berufen, einige schwierige Fragen der allgemeinen Krankheitslehre mit aufklären zu helfen.

Journal - Uebersicht.

I. Archiv für Augenheilkunde. Bd. XXXV. Heft 1.

- 1) **Buphthalmus mit Lenticonus posterior**, von Dr. E. Pergens in Brüssel.
(Aus dem Institut ophtalmique du Brabant in Brüssel.)

Verf. kann als erster den anatomischen Befund eines Menschenauges mit Lenticonus posterior bringen. Dieser fand sich in dem Auge eines 4jährigen Kindes, bei dem der Buphthalmus schliesslich die Enucleation nöthig machte.

An der vorderen Linsenfläche fand sich Cataracta pyramidalis. Der ganze hintere Theil der Linse verlief konisch. Die Linsenkapsel war hinten so verdünnt, dass ein Riss sehr wahrscheinlich erschien. Bis auf einen mittleren normalen Theil war die ganze Linse trübe.

Grösse und Schwere der Linse scheinen diesen Buphthalmusfall denjenigen Glaukomfällen anzureihen, bei denen die grosse Linse als Ursache der Drucksteigerung angesehen wird.

-
- 2) **Ein Fall von Angioma orbitae fibrosum**, von Dr. Ernst Neesen in Kiew.

-
- 3) **Ueber Accommodation bei Aphakie**, von Dr. O. Walter in Odessa.

Bei einem 26jährigen Arbeiter, dem beiderseits die Linsen wegen hochgradiger Myopie (— 16 D) entfernt waren, fand sich auf dem rechten Auge gutes Sehen für die Nähe mit dem Correctionsglase für das Fernsehen.

Verf. nimmt an, dass der Brechungscoefficient des Glaskörpers erheblich von dem des Vorderkammerwassers differiren kann. Der Glaskörper konnte rechts, wo eine Discission des Nachstars gemacht war und er so mit der

Vorderkammer communicirte, der Druckwirkung des Ciliarmuskels folgen und sich in die Vorderkammer kugelig verwölben. Die vermehrte Brechung bewirkt die Accommodation.

4) Begriff und Messung der centralen Sehschärfe auf physiologischer Grundlage, von Oberstabsarzt Dr. Guillery in Köln.

Verf. schickt eine Auseinandersetzung über die verschiedene Auffassung des Begriffes „centrale Sehschärfe“ voraus. Er selbst fand als Bereich des deutlichsten Sehens, in dem die Netzhautelemente als gleichartig anzusehen sind, einen Bezirk von 0,05 mm Durchmesser. Für Messung der auf diesem Bezirk beschränkten Sehschärfe ergaben die Snellen'schen Probebuchstaben zu grosse Netzhautbilder, sie messen zugleich periphere Sehkraft. Verf. hält seine Punktproben für geeignet zu einer correcten Messung.

5) Physikalische Studien über Augendruck und Augenspannung, von Dr. R. Gruber, Assistent an der I. Wiener Augenklinik.

Verf. fasst seine Ergebnisse dahin zusammen. Die elastische Augenkapsel wirkt so, dass sie jedem positiven, den Luftdruck übersteigenden, Innendruck entgegenwirkt. Sie strebt vermöge ihrer elastischen Constanten dahin, den normalen mittleren Augendruck zu erhalten. Jede Störung der elastischen Energie muss eine schwere Schädigung des Augenapparates hervorrufen.

Die Höhe des intraocularen Druckes im grossen, das Auftreten effectiver Drucksteigerung steht nicht in erster Linie mit der elastischen Spannung oder einer Alterirung derselben im Zusammenhang. Drucksteigerung wird im Innenraum des Auges auch dann bei ganz normal elastischen Augenhäuten auftreten müssen, wenn andere, uns gegenwärtig noch nicht bekannte Momente dies bedingen.

6) Ueber eine durch temporäre Resection der äusseren Orbitalwand nach Krönlein extirpirte Orbitalcyste (Cephalocoele), von W. Klingelhöffer, Assistent. (Aus der Augenklinik von Prof. W. Weiss.)

7) Fortgesetzte Versuche über Desinfection des Lidrandes und Bindehautsackes. — Die Wirkung 0,75 % Kochsalzlösung auf Micrococcus pyogenes aureus, von Privat-Doc. Dr. L. Bach in Würzburg.

Das praktische Ergebniss der Versuche ist, dass man keine irgendwie nennenswerthe Einwirkung der physiologischen Kochsalzlösung auf die Keime des Lidrandes und des Bindehautsackes erwarten kann; die Spülung wirkt hauptsächlich mechanisch.

Berichtigung, betreffend Dr. Liebrecht's Abhandlung: Ueber physiologisches und hysterisches Doppeltsehen. (Archiv f. Augenheilk. Bd. XXXIV. Heft 2.)

Heft 2 u. 3.

8) Ein Fall von Retinitis circinata mit anatomischer Untersuchung, von Dr. E. Amman, I. Assistent der Klinik. (Aus der Universitäts-Augenklinik in Zürich.)

Bei einem Patienten, der wegen Glaucoms in Behandlung stand, wurde Retinitis circinata beobachtet, bei der der weisse Kranz zunächst typisch war,

um später zu zwei weissen Plaques zu verschmelzen. Im Urin fanden sich Spuren von Eiweiss.

Der anatomische Befund ergab, dass die weissen Flecke des ophthalmoskopischen Befundes allein durch Ansammlung von Fettzellen bedingt waren, dass sie ferner da entstanden, wo früher Blutungen geseesen hatten, dies aber erst zu einer Zeit, wo von der Blutung an der betreffenden Stelle schon lange nichts mehr zu sehen war.

Die hyalinen Schollen, die zahlreich gefunden wurden, sind aus zerfallenen rothen Blutkörperchen, nicht durch Exsudation einer eiweissreichen Flüssigkeit entstanden. Ophthalmoskopisch sind sie garnicht sichtbar und bedingen nur eine wahrscheinlich schmutzig-rothe Verfärbung der betreffenden Netzhautstellen.

Die gefundenen Fettkörnchenzellen sind sehr wahrscheinlich aus Endothelien hervorgegangen.

9) Fibrombildung am Limbus der Cornea bei Frühjahrs-catarrh, von Dr. Hans Schlub in Basel.

10) Ueber Zwillingsganglienzellen in der menschlichen Retina, von Privat-Doc. Dr. R. Greef in Berlin.

Verf. führt den anatomischen Nachweis von einigen unmittelbaren Zellverbindungen zwischen je zwei Ganglienzellen der Retina, die durch eine dicke, sich nicht theilende Protoplasmabrücke verbunden sind.

Diese Zwillingsganglienzellen kommen anscheinend nur beim Menschen vor. Verf. bespricht im Anschluss horizontal verlaufende Zellen in der Retina. Diese stellen nach seiner Ansicht Associationen in einer niederen, die Brücken zwischen den Ganglienzellen Associationen in einer höheren geistigen Sphäre dar. Je höher ein Thier organisirt ist, desto zahlreicher bestehen die Associationen.

11) Beobachtungen an der Macula lutea, von Lindsay Johnson in London. (III. Theil.)

Verf. bespricht im III. Theile die Membrana limitans externa, die für ihn keine Membran ist, sondern nur aus sich verflechtenden Fasern gebildet wird.

Es folgt die Besprechung der äusseren molecularen Schicht, dann die der äusseren Faserschicht.

Der Verf. ist der Ansicht, dass die Ausläufer der Sehnervenfaser ohne Unterbrechung von dem Sehnerven bis in die „Sehkugeln der hexagonalen Schicht“, die Pigmentschicht, sich verfolgen lassen.

Er unterscheidet 2 Arten von Sehnervenfaser nach der Isolirung, von denen die „Zapfenfasern“ markhaltig, die „Stäbchenfasern“ marklos sind.

Verf. verspricht noch eine Fortsetzung.

12) Zur Tuberculose des Auges, von Dr. E. Lubowski in Kattowitz (Aus der Kölner Augenheilanstalt für Arme [San.-Rath Dr. Samelsohn].)

Verf. theilt einen Fall von absolutem Glaucom in Folge von Tuberculose des Auges mit. Bemerkenswerth war, dass nur die untere Hälfte der Netzhaut sich erkrankt zeigte, indem sie um ein mehrfaches verdickt und von Tuberkelknötchen dicht durchwachsen war.

13) Zur Frage der Entstehung der Stauungspapille, von Priv.-Doc. Dr. Hoche, I. Assistenten der psychiatrischen Klinik in Strassburg i. E.

Zur Frage, ob die Stauungspapille auf mechanischem oder entzündlichem Wege entsteht, weist Verf. darauf hin, dass bei Hirndruck der Sehnerv nicht der einzige degenerirende Nerv ist, sondern dass gleichzeitig regelmässig sich Degenerationserscheinungen an den hinteren Wurzeln des Rückenmarks zeigen. Das einzig Gemeinsame beider Prozesse ist die mechanische Drucksteigerung der Cerebrospinalflüssigkeit, die so als deren wesentlichste Ursache erscheint. Der Einfluss von Toxinen ist weder erwiesen, noch wahrscheinlich. Die Vorgänge am Opticus sind am wahrscheinlichsten die, dass der in Folge der Lymphstauung aufgelockerte, ödematös vergrösserte Sehnerv in der Gegend der Lamina cribrosa eine Einschnürung erfährt, die durch Aufhebung des trophischen Einflusses der Ganglienzellen eine Degeneration der Opticusfasern central und peripher von der Lamina cribrosa erzeugt.

14) Erfahrungen und Studien über Strabismus, von Dr. Ph. Steffan in Frankfurt a. M.

Verf. verwirft die Annahme, dass die Schwachsichtigkeit schielender Augen eine Amblyopie durch Nichtsehen sei, sie könne vielmehr nur congenitalen Ursprungs sein. Letzteren vermuthet Verf. in retinalen Blutungen während des Geburtsactes, die trotz ihres spurlosen Verschwindens Amblyopie verursachen können. Diese congenitale Schwachsichtigkeit stellt ein begünstigendes Moment dafür dar, dass der binoculare Sehsact nicht zur richtigen Entwicklung kommt. Ein garnicht oder nur mangelhaft erlernter binocularer Sehsact stelle die Endursache alles Schielens dar, so zwar, dass die binoculare Fixation statt in den binocularen Sehsact überzugehen, unter dem Einflusse überwiegender äusserer Muskelkräfte verloren geht und meist Strab. convergens zu Stande kommt. Ist die befundlose Amblyopie eine congenitale und unveränderlich, so sei es zwecklos frühzeitig zu operiren, man kann warten, bis Pat. vernünftig genug zur blossen Cocainbetäubung ist. Verf. schliesst: Je früher die Operation, desto unsicherer das definitive Resultat.

15) Anatomische Untersuchung eines sogenannten Coloboma nervi optici, von Dr. M. Görlitz, Assistenten an der Univ.-Augenklinik zu Freiburg i. B.

Verf. untersuchte einen Fall, bei dem die ophthalmoskopische Diagnose Coloboma nervi optici lautete, anatomisch. Es fand sich ein Defect der Chorioidea, der sich an den unteren Rand des Sehnerveneintritts anschloss und den Eingang zu einer umschriebenen Ectasie der Sklera mit theilweise verdickten Wandungen bildete.

Der Sehnerv selbst war normal.

Verf. knüpft Erörterungen über die Entstehung der Colobome des Bulbus an und weist darauf hin, dass man klinisch die Fälle von wirklichen und scheinbaren Opticuscolobomen noch nicht genügend sicher sondern kann.

16) Bemerkungen zu dem Aufsatz Walter's: Ueber Accommodation bei Aphakie, von Dr. Th. Cohnstein in Berlin.

Verf. wendet u. A. ein, dass Walter nicht versuchte, die nach seiner Annahme durch Wirkung des Ciliarmuskels entstandene Accommodation bei Aphakie durch Atropin aufzuheben.

Ferner sei der Brechungscoefficient des Glaskörpers durch wechselnden Kochsalzgehalt des Glaskörpers nicht in dem von Walter angenommenen Maasse schwankend.

17) Bemerkungen zu der „Berichtigung Dr. Guillery's“.

Heft 4.

18) Beitrag zur chirurgischen Behandlung hochgradiger Kurzsichtigkeit, von Prof. Dr. C. Fröhlich in Berlin.

Innerhalb von 3 Jahren hat Verf. bei 16 männlichen und 14 weiblichen Individuen, deren Alter von 10—27 Jahren schwankte und deren Kurzsichtigkeit 13—20 Dioptrien betrug, die Linse operativ entfernt, und zwar 20 mal doppelseitig, 10 mal einseitig. Es bildeten Fundusveränderungen ohne Blutungen keine Gegenanzeige, wohl aber Glaskörpertrübungen mit Rücksicht auf die veränderte Consistenz des Gewebes.

Von diesen 50 Fällen verliefen 23 völlig normal. Complicationen traten ein nach der Discission: Einklemmung des Pupillenrandes in den Stichcanal zweimal, Trübung des Stichcanals einmal, Bildung einzelner hinterer Synechien dreimal, Iritis mit dichter Nachstarbildung einmal, glaukomatöse Drucksteigerung zweimal.

Nach der Linear-Extraction: Vordere Synechie sechsmal, Einheilung der Linsenkapsel in die Cornealwunde viermal, Iritis mit Hypopyon zweimal, einzelne hinter Synechien fünfmal.

Nach der Nachstar-Operation: Netzhautablösung einmal; nach Ablauf des Heilverfahrens Netzhautablösung zweimal, Zunahme der patholog. Hintergrundveränderungen zweimal.

Es gilt, mit möglichst wenigen, aber auch möglichst schonenden Eingriffen auszukommen. Gegenüber der Angabe, dass nach der Entfernung der Linse die Bildung krankhafter Veränderungen des Augenhintergrundes stillstehe, berichtet Verf. über 2 Fälle, wo trotz der Aphakie die Veränderungen stark fortschritten.

Bei der Neuheit des Verfahrens hält Verf. noch manche Punkte der Aufklärung für bedürftig.

19) Ueber Cysten der Krause'schen Drüsen, von Dr. Gottfried Ischreyt aus Riga.

20) Ein Fall von cystoider Bildung in der Bindehaut des Augapfels, von Dr. K. Rumschewitsch in Kiew.

21) Mittel zur Bekämpfung der Infection nach intraocularen Operationen. (Experimentelle Untersuchungen). Von Dr. Ostwalt in Paris.

Experimente von 100 Kaninchenaugen bestätigten zunächst die alte Erfahrung, dass Infectionen bei eröffneter Linsenkapsel erheblich schwerer sind, als ohne Verletzung derselben. Die Linsenmasse bietet einen ungleich besseren Nährboden für die Bakterien, als das Kammerwasser.

Die bisher übliche Methode, bei Infectionen nach intraocularen Operationen der Vorderkammer mit Antisepticiis auszuspülen, versagt meist, da nicht genügend von den Antisepticiis in der Vorderkammer zurückbleibt. Verf. versuchte daher, Antiseptica in fester Form in die Vorderkammer zu bringen. Dabei bewährte sich Jodoform am besten, doch backte es sofort zusammen. Dem

abzuhelfen gelang durch Herstellung einer Art Paste, die in der Vorderkammer sofort zerfiel, wodurch das Jodoform sich wie ein Hypopyon unten ansammelte.

Es vergingen 4—5 Wochen, bis alles resorbiert war.

Bei intacter Linsenkapsel bewirkte die Jodoformeinführung unmittelbar nach der Infection Heilung, 6—7 Stunden nach der Infection unter 4 Fällen dreimal Heilung, einmal Besserung. Kam das Jodoform erst 16—17 Stunden nach der Infection in die Vorderkammer, so trat Panophthalmie ein, aber die Vereiterung der Hornhaut wurde verhindert.

Bei verletzter Linse konnte die Panophthalmie durch Jodoformeinführung nur verlangsamt, die Hornhaut meist vor der Vereiterung bewahrt werden.

22) Ein Fall von angeborener, abnormer Schlängelung der Netzhautnerven beider Augen, von Dr. Gloor, Assistenten an der Univ.-Augen-klinik zu Basel. Spiro.

Band XXXVI. Heft 1 u. 2.

1) Extraction mit Lappenschnitt nach unten ohne Iridectomy, von Prof. Dr. C. Schweigger, Geh. Med.-Rath, Berlin.

Seit 1887 macht Verf. zur Cataract-Extraction den Lappenschnitt ohne Iridectomy zunächst nach oben, seit 1888 nach unten. Seine Resultate erwiesen, dass Nachstar und Verluste bei der Operation mit Iridectomy nicht geringer sind, als ohne Iridectomy. Da es bei den Patienten der Universitätsklinik nur selten gelingt, die Krankengeschichte bis zur Erreichung endgiltiger Sehschärfe 2—3 Monate nach der Operation fortzuführen, legt Verf. Gewicht darauf die Star-Extractionen der Privatpraxis zu verarbeiten, wo längere Beobachtung möglich war und die erheblichere Intelligenz der Patienten Vortheile bot. In der Privatpraxis operirte Verf. von 1888—1895 mit Iridectomy 194 mal, ohne Iridectomy 208 mal. Das Verhältniss der Sehschärfe war mit $26\frac{0}{100}$ $S = \frac{1}{2} - 1$ bedeutend günstiger ohne Iridectomy, als bei 4 bis $7\frac{0}{100}$ $S = \frac{1}{2} - 1$ mit Iridectomy.

Die Verlustziffer war bei den mit Iridectomy operirten Fällen = $7 = 3,6\frac{0}{100}$, bei den Fällen ohne Iridectomy = $5 = 2,4\frac{0}{100}$.

Die Lappenbildung nach unten empfiehlt Verf., weil sie weniger Ansprüche an den Pat. stellt und dabei dessen Bestreben das Auge nach oben zu rollen nicht bekämpft zu werden braucht. Dies Bestreben hindert auch die Besichtigung der Wunde nach der Operation bei Schnitfführung nach oben sehr erheblich, sehr wenig bei unterem Lappenschnitt. Zur Schnitfführung benutzt Verf. das bereits von A. G. Richter empfohlene, breite Starmesser. Zur Fixation dient statt der Pincette eine zweizinkige Gabel, deren Spitze etwa 4 mm von einander entfernt sind.

Als gefahrloseste Nachstaroperation übt Verf. die Durchschneidung des Nachstars mit der verkleinerten Iridectomiescheere.

Irisvorfälle kamen bei den ohne Iridectomy operirten 208 Fällen höchstens $10\frac{0}{100}$ vor; bei den mit Iridectomy operirten Fällen waren es $9,79\frac{0}{100}$.

Seit 1897 führt Verf. nach der Extraction eine periphere Durchschneidung der Iris aus, um Vorfall zu verhüten. Die Lücke wird zunächst durch Eserin klapfend erhalten, verwächst später vollständig. Unter den letzten 100 Operationen nach diesem Verfahren kamen nur 2 Irisvorfälle vor, die abgetragen werden mussten.

- 2) **Erörterungen des Sehens der Schielenden betreffend**, von Geh. Med.-Rath Prof. Dr. A. Graefe, Weimar.

Verf. wendet sich gegen Steffan's Artikel „Erfahrungen und Studien über Strabismus“ und weist die Einzelheiten von dessen Beweisführung zurück.

- 3) **Zur Casuistik der doppelseitigen homonymen Hemianopsie**, von Prof. Dr. Manz, Geh. Med.-Rath, Freiburg i. B.

Ein weiterer Fall von doppelseitiger, gleichnamiger Hemianopsie bei Erhaltensein eines kleinen, centralen Gesichtsfeldes ohne Sectionsbefund.

- 4) **Zur Ernährung der Hornhaut**, von Prof. Dr. Ulrich, Strassburg i. E.

Verf. wendet sich gegen die Lehre Leber's, dass von der vorderen Augenkammer ein Eindringen von Humor aqueus in die Hornhaut nicht stattfindet, so lange das Endothel der Membr. descem. intact sei. Durch theoretische Erwägungen über Osmose, Filtration und Imbibition und durch Experimente sucht er den Nachweis zu führen, dass thatsächlich Wasser aus der Vorderkammer in mässigen Mengen in die Hornhaut eintritt, um dann stets nach der Peripherie der Hornhaut umzubiegen, wo es zur Conjunctiva zu ausgeschieden wird.

Wenn diese „regulatorische“ Thätigkeit des Endothels durch schwere Processe in der Hornhaut aufhört, auch wenn diese nicht durch Synechien complicirt sind, entsteht die Frage, ob dadurch Drucksteigerung erzeugt werden kann. Entsprechende Experimente an Hunden schienen anzudeuten, dass Narbensubstanz der Hornhaut weniger imbibitionsfähig ist als normales Hornhautgewebe, so dass sie vielleicht auch der Lymphcirculation Hindernisse in den Weg legt.

- 5) **Ein Fall von doppelseitigem Colobom der Macula lutea**, von Dr. Katharina Kastálsky, Moskau.
-

- 6) **Was ist die Aufgabe des Brücke'schen Muskels**, von Dr. Vincenz Fukala, Wien.

Verf. schliesst aus fremden anatomischen Untersuchungen, dass der meridionale Theil des Ciliarmuskels, der Brücke'sche Muskel, sich in ein dichtes, die ganze Chorioidea und den Glaskörper umfassendes Fasernetz fortsetzt. Dies habe den Zweck die Ausdehnung des ganzen Augapfels nach allen Richtungen hin, besonders nach der Länge, zu verhindern. Er stellt also einen Antagonisten der Augenmuskelpresse dar und atrophirt bei Hypermetropie, hypertrophirt bei Myopie, wo er am meisten zu leisten hat.

- 7) **Der Lidspaltenfleck**, von Dr. Hübner, Assistenten der Univ.-Augenklinik, Giessen.

Als wesentliche anatomische Merkzeichen findet Verf. am Lidspaltenfleck Degeneration des collagenen Bindegewebes und besonders der elastischen Fasern der Bindehaut in der Lidspaltenzone. Beide Processe führen zur Aufquellung und Homogenisirung der ursprünglichen Elemente.

Die Bildung des Lidspaltenflecks ist als ein Verwitterungsprocess aufzufassen.

Verf. bestreitet, dass Pinguecula und Flügelfell irgend etwas anatomisch Gemeinsames haben.

8) **Das Schielen**, von Dr. R. A. Redingius, Haag.

Verf. kann sich das binokulare Sehen nicht denken ohne eine Divergenz-innervation, die der Convergenz-Innervation gleichwerthig ist. Letztere hat die grössere Kraft.

Der Strabismus divergens ist ihm eine Atrophie des binokularen Sehens. Wo die Sehschärfe eines Auges für genaue binokulare Fixation ungenügend ist, so dass die binokularen Fixations-Innervationen nicht gebraucht werden können, atrophiren auch die motorischen Theile dieser Organe, die Lateral-Innervationen überwiegen.

Das Wesen des Strabismus convergens ist, ähnlich im Anfang ein partielles binokulares Sehen, eine Atrophie der Divergenz.

9) **Tuberkulose der Iris und des Corpus ciliare mit Bacillen-Färbung**, von Dr. J. Weill, Volontairassistent. (Aus der Univ.-Augenklinik in Zürich.)

10) **Ueber das Vorkommen von Torticollis bei Höhenablenkung eines Auges**, von Dr. Karl Dallwig. (Aus der Augenklinik von Prof. Dr. L. Weiss.)

Bei den zwei mitgetheilten Fällen wurde Torticollis secundär durch Höhenablenkung eines Auges bedingt. Als Therapie dient Beseitigung des Strabismus, orthopädische Behandlung des Schiefhalses.

11) **Ueber traumatische Netzhautdegeneration**, von Prof. Dr. E. Adamük, Kasan.

Verf. berichtet ausführlich über einen Fall von Verletzung beider Augen durch eingedrungene Kupfersplitter. Letztere heilten zunächst reizlos ein, gaben aber nach 3 Wochen Anlass zu einer Iridocyclitis, nach der die Sehschärfe rechts durch Netzhautablösung stark herabgesetzt wurde, während das linke Auge völlig erblindete. Im Laufe der nächsten Jahre hielt sich das kleine Gesichtsfeld rechts unverändert, erst 9 Jahre nach der Verletzung begann Sehkraft und Gesichtsfeld rechts abzunehmen. Sehnervenentzündung führte zu Atrophie, es bestand starke Pigmentirung des Hintergrundes. Erst längere Zeit darauf trat Hemeralopie ein, die bisher nicht bestanden hatte.

Der Patient starb bald darauf an Abdominaltyphus. Es gelang nicht den Fremdkörper im Verlaufe des Processes zu Gesicht zu bekommen, eine Section war nicht möglich.

Es muss als sicher gestellt gelten, dass ein noch so reiner und aseptischer Fremdkörper, sobald er im Stande ist chemisch auf die benachbarten Gewebe einzuwirken, eine der folgenden Veränderungen hervorrufen muss. 1. Heftige Entzündung des Organs, die oft Enucleation nöthig macht, oder 2. Netzhautablösung, 3. Veränderungen der Macula lutea, 4. Pigmentinfiltrationen in der Netzhaut ohne acute Entzündungserscheinungen in der Gefässwand. Alle diese Veränderungen fanden sich in diesem Falle.

12) **Zur Aetiologie und Variabilität des Hornhautastigmatismus**, von Dr. A. Steiger in Zürich.

Gegenüber den Ausführungen Carhart's betont Verf., dass in der Jugend eine relative Constanz des Hornhautastigmatismus besteht, dass dagegen mit

zunehmendem Alter und zwar erst lange nach dem Aufhören des Wachstums die Hornhautkrümmung sich häufig, oft ganz erheblich verändert. Mit der Entstehung der Myopie habe diese Aenderung nichts zu thun.

- 13) **Ein Fall von Papilloma conjunctivae**, von Dr. K. Rumschewitsch in Kiew.

- 14) **Einige Bemerkungen zur Messung der Sehschärfe**, von Dr. Reche in Kiel.

Nach Guillery hat die Stelle des eigentlichen centralen Sehens nur eine Ausdehnung von 0,05 mm. Verf. behauptet, dass diese Stelle viel kleiner, unmessbar klein ist. Er schliesst aus Selbstbeobachtung und theoretischen Erwägungen, dass nur genau der Mittelpunkt die Stelle des besten Sehens darstelle. Bei einer Art Perimetrie des Centrums finde man keine dieser Stelle an Sehschärfe gleichwerthige.

Im weiteren wendet sich Verf. gegen die von Guillery gegen die Snellen'schen Sehproben gemachten Einwände, die ihm nicht begründet erscheinen.

- 15) **Beitrag zur Histologie und Entstehung des Lenticonus posterior**, von S. Bäck, Cand. med. (Aus der Univ.-Augenklinik Breslau.)

Ein Kaninchenaugen mit Lenticonus posterior zeigte ausgedehnte Ruptur der hinteren Linsenkapsel. Es liegt nahe diesen mangelhaften Verschluss, der auf Entwicklungsfehlern beruht, auch hier als Ursache des Lenticonus anzusprechen.

- 16) **Ueber den Verlauf der spontanen Netzhautablösung**, von Prof. Dr. C. Horstmann, Berlin.

Im Verlaufe von 10 Jahren beobachtete Verf. 106 Fälle, 59 Männer und 47 Frauen, mit Netzhautablösung, die spontan entstanden war. Die Patienten standen im Lebensalter von 14—72 Jahren. 84 mal bestand Myopie, 6 mal Emmetropie, 2 mal Hypermetrie, 14 mal war die frühere Refraction nicht zu ermitteln.

Der intraokulare Druck war 46 mal erniedrigt, 60 mal normal, nie erhöht.

Bei 35 Fällen wurde der Verlauf von Anfang bis zu Ende beobachtet. Von diesen heilten vollkommen 5, in 2 Fällen legte sich die Netzhaut wieder an, ohne wieder Sehkraft zu erlangen, in weiteren 2 Fällen war das Anlegen nur vorübergehend, in 11 Fällen blieb die Ablösung partiell, in den 15 übrigen wurde sie total. Heilung kann als sicher erst nach einigen Jahren gelten.

Bei allen mikroskopisch untersuchten Fällen liessen sich Veränderungen des Ciliarkörpers und der Chorioidea nachweisen. Nach Verf. wird die spontane Netzhautablösung deshalb in erster Linie durch eine Erkrankung des Uvealtractus hervorgerufen. Es tritt darauf durch Ernährungsstörung eine Volumensabnahme des Glaskörpers ein. Der Defect wird durch Transsudation aus den Gefässen der Aderhaut ersetzt. Die Flüssigkeit kann die Netzhaut nicht durchdringen, hebt sie deshalb von der Chorioidea ab. Ist der Defect zu gross, so dass er nicht schnell genug durch die Transsudation der Chorioidea ersetzt werden kann, so entsteht ein Riss.

Netzhautrisse sind von der übelsten prognostischen Bedeutung. Heilung der Ablösung erfolgt nur, wo die abgelöste Netzhaut etwas Lichtempfindlichkeit bewahrte.

Verf. verwirft alle operativen Heilverfahren. Am wenigsten gefährlich ist der Skleralestich, doch ist die Anlegung der Netzhaut nur vorübergehend. Dringend sei abzurathen von allen Methoden, die eine Verletzung der Netzhaut oder des Glaskörpers nöthig machen.

Die besten Resultate werden erreicht durch Ruhelage, Druckverband verbunden mit Schwitzkur. Spiro.

II. Annales d'oculistique. 1897. October.

- 13) **Rélations fonctionnelles des deux yeux. La vision simultanée, la vision binoculaire, la vision alternante**, par Parinaud.

-
- 14) **Sur une inflammation tarso-conjonctivale chronique avec remarques sur des états connexes**, par Mitválsky.

Es handelt sich nach der Krankengeschichte um eine idiopathische chronische Tarsoconjunctivitis, wie sie bisher angeblich nicht beschrieben ist. Die Krankheit kann auf ein Lid beschränkt bleiben und verläuft unter Bildung von drüsenförmigen Epithelschläuchen, welche die ganze Dicke des Tarsus durchsetzen und durch Gewebsschrumpfung die Meibom'schen Drüsen zu Grunde gehen lassen. Nach der Ansicht des Verf. ist die Affection bisher mit Trachom und Frühjahrskatarh verwechselt worden.

-
- 15) **Action et emploi de l'holocaïne**, par Natanson.

Die Anaesthetie dauert länger, als die durch Cocain hervorgerufene. Die Hornhaut bleibt feucht und glänzend, selbst wenn das Auge nicht bedeckt ist(?). Die Pupille erweitert sich nicht, und die Accommodation ist nicht paretisch. Veränderungen des Augendruckes sind nicht beobachtet. Dem Mittel werden endlich stark antiseptische Wirkungen zugeschrieben, während Vergiftungserscheinungen nach seiner Anwendung nicht auftreten.

-
- 16) **Nouveau scotomètre central**, par Truc.

November.

- 17) **De la suture conjonctivale en bourse contre les solutions de continuité de la cornée**, par Rohmer.

Die von Wecker eingeführte Tabaksbeutelnaht der Conjunctiva ist nach der Ansicht des Verf. indicirt bei frischen Wunden der Cornea mit und ohne Irisvorfall, bei Staphylomen, Hornhautfisteln und ähnlichen Affectionen, endlich bei verzögerter Vernarbung nach Star-Operation.

-
- 18) **Rélations fonctionnelles des deux yeux**, par Parinaud (à suivre).

December.

- 19) **L'amaurose hystérique; dédoublement de la vision consciente et de la vision polygonale**, par Pansier.

-
- 20) **La greffe d'éponges comme renforcement du moignon après l'énucléation**, par Trousseau.

Verf. lenkt die Aufmerksamkeit auf ein schon von Belt (Medical News, 27. June 1896) publicirtes Verfahren, das darin besteht, peinlich sterilisirte

Schwammstückchen nach der Enucleation unter die Bindehaut zu bringen und diese dann durch eine Beutelnahat darüber zu schliessen. Es soll so eine künstliche Stütze für die Prothese geschaffen werden und letztere besser sitzen.

21) Sérothérapie dans le phlegmon du sac lacrymal, par Boucheron.

Es handelt sich um folgenden Fall: Phlegmone des Thränensackes im Anschluss an eine seit einem Jahre bestehende Blennorrhoe des Thränensackes, complicirt mit einer Streptococcen-Eiterung der Nase. Nach Einverleibung von 10 ccm Antistreptococcen-Serum, d. h. 30 Stunden nach der ersten Injection, Stillstand der Phlegmone und schnelle Resorption des infiltrirten Gewebes. Am 6. Tage waren die Thränenwege wieder durchgängig. Im Ganzen kommen 30 ccm Serum zur Anwendung.

22) La sphinctérectomie de l'iris, par de Wecker.

Moll.

III. Archives d'Ophtalmologie. 1897. October.

1) Nouvelle opération autoplastique de l'ectropion de la paupière inférieure consécutif à l'enucléation de l'oeil, par Truc.

2) De l'holocaïne en ophtalmologie, par Masselon.

Zur Anwendung gelangte eine 1^o/_o- und eine 4^o/_o-Lösung und wurde mit Cocain derselben Concentration verglichen. Dabei ergab sich, dass Holocaïn vor Cocain den Vorzug hat, weder auf die Accommodation noch auf den intraocularen Druck zu wirken. Dagegen übertrifft seine anaesthesirende Kraft die des Cocaïns nicht, namentlich nicht in entzündeten Augen, in denen letzteres bekanntlich nur unvollkommen wirkt. Im Moment des Einträufelns bedingt Holocaïn ein lebhaftes Brennen und Thränen. (?)

3) Études sur l'acuité visuelle et l'amplitude d'accommodation, par Fromaget et Bordier.

Im Gegensatz zu der allgemeinen Annahme, dass die Accommodationsbreite unabhängig ist von der Refraction des betreffenden Auges, mit anderen Worten, dass in einem gegebenen Alter ein Myop, Emmetrop und Hypermetrop die gleiche Accommodationsbreite haben, kommen Verff. zu der Ansicht, dass die Accommodationsbreite proportional ist der Accommodationsanstrengung. Sie erhielten dieses Resultat durch vergleichende Untersuchungen von Gymnasiasten mit starker Accommodationsarbeit einerseits und Soldaten mit sehr geringer andererseits.

4) Atrophie partielle des nerfs optiques à la suite d'une brûlure cutanée traitée par l'iodoforme, par Terson.

November.

5) La section de Daviel d'après des textes démonstratifs, par Sourdille.

6) Constance chez l'homme d'un vestige de l'artère hyaloïde dans les premiers mois de l'existence, par Térrien.

In 16 anat. untersuchten Augen, welche von Kindern im Alter von 8 Tagen bis 13 Monaten stammten, war die Arteria hyaloidea stets nachzuweisen. Sie nahm ihren Ursprung immer von der nasalen Seite der Papille und hatte eine Länge

von 1—1½ mm. Sie war immer nur in 2 oder 3 Schnitten zu finden, und das ist wahrscheinlich auch der Grund, weshalb sie bisher den Untersuchern entgangen war.

- 7) **Essai sur la meningite à forme ophtalmoplegique. Son diagnostic précoce**, par Dreyer-Dufer.

December.

- 8) **Mesure et correction de la presbytie; Extension des formules des lunettes à toutes les anomalies de la réfraction**, par Monoyer.

- 9) **A propos d'une tumeur sarcomateuse du limbe scléro-cornéen**, par de Lapersonne et Curtis.

Es handelt sich um ein Alveolarsarcom, das seinen Ausgang von der Conjunctiva genommen hatte.

- 10) **Tumeur épithéliale épibulbair. Récidive et envahissement de la paupière supérieure**, par Lagrange.

- 11) **Expulsions spasmodiques du vitré dans les opérations de la cataracte. Contribution à la physiologie du muscle tenseur oculaire**, par Nicati.

Die in Rede stehenden Vorfälle des Glaskörpers sind von heftigen irritirenden Schmerzen begleitet. Sie finden sich im Gefolge von mechanischer Reizung der Iris oder des Ciliarkörpers, namentlich bei Zerrung der Linsenkapsel. Es werden zwei Fälle mitgetheilt, bei denen sich solcher Glaskörper-vorfall ereignete.

- 12) **Complications orbitales des empyèmes du sinus maxillaire**, par Bauby. Moll.

IV. Recueil d'ophtalmologie. 1897. October.

- 1) **Traitement chirurgical du goître exophtalmique**, par Dr. Péan.

Da die Basedow'sche Krankheit einer friedlichen Behandlung oft nicht weicht, so muss man chirurgisch eingreifen, und zwar soll die Exstirpation der Thyreoidea vorgenommen werden, ehe noch die Kräfte des Patienten zu sehr erschöpft sind. Die Operation ist leicht, wenn der Kropf klein, nicht entzündet, nicht mit der Umgebung verwachsen und nicht zu blutreich ist. In diesen leichten Fällen kann man in wenigen Minuten den Tumor mittelst kleiner, medianer, verticaler Incision entfernen und braucht sich mit Gefässligaturen nicht aufzuhalten, wenn man sich der vom Verf. angegebenen Pincetten bedient, die gleichzeitig die Blutstillung besorgen und die Wundränder zurückhalten. Handelt es sich aber um complicirte Fälle mit Brüchigkeit der Gewebe, mit Eiterungsherden, mit Cystenbildungen und alten Verwachsungen, so ist es besser, um die Dauer der Operation abzukürzen, um Blutverlust zu vermeiden und um die benachbarten Organe zu schonen, wenn man die Gefässe unterbindet und den Tumor zerstückelt. Jedoch selbst bei diesen schweren Fällen ist die Exstirpation der Schilddrüse leicht auszuführen und gefahrlos. Sie hat in ungezählten(?) Fällen schon dauernde Heilung gebracht. Auftreten von Myxoedem nach dem Eingriff ist nur sehr selten und vorübergehend beobachtet worden.

Die Operationen, die zum Ersatz der Exstirpation der Schilddrüse vorgeschlagen worden sind, sind noch zu wenig erprobt, als dass man ihre wegen von dem bisher geübten Verfahren abweichen sollte.

2) Constitution du corps vitré comme point de départ du traitement du décollement de la rétine, par Dr. A. Bourgeois.

Die Substanz des Gerüsts des Glaskörpers ist eminent hygrometrisch. Der hygrometrische Coefficient kann pathologischer Weise zunehmen oder abnehmen. Im ersten Fall tritt Hypertonie ein, im zweiten Fall Hypotonie mit den aus dieser sich entwickelnden Ernährungsstörungen, die schliesslich zu Netzhautablösung führen. Den hygrometrischen Coefficienten in Fällen von Netzhautablösung durch Zufügung einiger Tropfen einer ähnlichen Substanz, wie es der Glaskörper ist, zu erhöhen, erscheint deshalb zweckmässig. Deutschmann hat in solchen Fällen Kaninchenglaskörper transplantiert und Verf. hat einige ähnliche Versuche mit Injection von Kaninchenglaskörper und auch von anderen hygrometrischen Substanzen (Glycerin, Gummi) in den Glaskörpern von Versuchskaninchen angestellt, jedoch alle mit dem gleichen schlechten Resultat, insofern abgesehen von Cararactbildung in einigen Fällen, in allen Fällen der Glaskörper, der chirurgischen Eingriff nicht vertrug, vielmehr, wie die Autopsie nachwies, entsprechend der Verletzung narbig degenerierte. Verf. suchte deshalb nach einem andern Weg, auf welchem man dem Glaskörper hygrometrische Substanz zusetzen könne und fand denselben in Einspritzungen unter die Tenon'sche Kapsel. Unter antiseptischen Cautelen und Localanästhesie spritzte er bei 10 Fällen von Netzhautablösung durch eine ziemlich weite Canüle mit Platin-Iridium-Spitze ungefähr 10 Tropfen einer Lösung von neutralem Glycerin 10,0, Chlornatrium 3,0, Sublimat 0,001 ein und wiederholte diese Injectionen in 2- bis 3tägigen Intervallen 5 bis 6mal. Die 10 Netzhautablösungen, die mit diesem neuen Verfahren behandelt wurden, setzten sich zusammen aus 3 traumatischen Ablösungen, 2 myopischen, 3 ohne nachweisbare Ursache und 3 durch Allgemeinleiden bedingten. In einem Fall trat Heilung ein, ein Fall blieb unverändert, ein Fall wurde leicht gebessert und in 7 Fällen war eine bedeutende Besserung zu constatiren. Um die Wirkung seiner Methode leichter studiren zu können, hat Verf. in diesen 10 Fällen sonst keinerlei andere therapeutische Maassnahmen vorgenommen, er glaubt deshalb, dass sein Verfahren noch bessere Resultate gehabt hätte, wenn es mit der bisherigen schon bekannten und erprobten Therapie combinirt worden wäre.

3) Contribution clinique à la pathogénie et au traitement des blépharites sèches; blépharite et état lacrymal latent, par professeur H. Truc (de Montpellier).

Es giebt gewisse trockene Lidrandentzündungen, die bedingt sind, resp. unterhalten oder verschlimmert werden durch ein latentes Thränenleiden. Dieses Thränenleiden giebt sich kund durch Reizung des Lidrandes, Steifigkeit und Schwere der Lider und Trockenheit in der Nase. Man diagnosticirt es mittelst Durchspritzung des Thränennasencanals und mittelst Katheterismus.¹ Diese Lidentzündungen, die oft allen typischen Mitteln widerstehen, weichen rapid bei Behandlung des Thränenleidens.

Es folgen Sitzungsberichte und Referate.

¹ Oder beim ersten Blick, wenn Bleph. bei Erwachsenen einseitig vorkommt. H.

November.

- 1) **Action comparative de l'holocaïne et de la cocaïne en ophtalmologie**, par Dr. Felix Lagrange et Francis Cosse.

Die Verf. haben vergleichende Untersuchungen über die Wirkung des Cocaïns und des Holocaïns an 50 Fällen vorgenommen, bei denen auf beiden Augen gleiche Affectionen vorlagen oder gleiche Eingriffe vorgenommen wurden, indem sie in das eine Auge Cocaïn 2,5:100, in das andere Holocaïn 1:100 einträufelten. Nach ihren Erfahrungen ist bei einem nicht entzündeten Auge die anästhesirende Kraft des Holocaïns ungefähr gleich der des Cocaïns, während das Holocaïn sich bedeutend wirksamer erweist bei entzündlichen Zuständen. Ferner erweitert das Holocaïn die Pupille nicht und greift das Hornhautepithel nicht an. Während das Cocaïn den intraocularen Druck herabsetzt(?), ändert das Holocaïn denselben nicht oder erhöht ihn ganz unbedeutend. Die Verf. sind deshalb der Ansicht, dass man im Allgemeinen, besonders bei entzündlichen Zuständen der Bindehaut und Hornhaut das Holocaïn anwenden und das Cocaïn reserviren soll für die intraocularen Operationen an gespannten Augen, während für die intraocularen Operationen an Augen mit normalem Druck eine Combination beider Mittel zu empfehlen sein dürfte.

- 2) **Anomalies musculaires de l'oeil**, par Dr. Griffin Lewis (de Syracuse).

- 3) **De l'emploi des fiches pour l'examen et le controle facile et rapide de la vision des employés de chemins de fer**, par Dr. H. Armaignac.

- 4) **L'ophtalmochromoscopie**, par Dr. A. Neuschuler, assistant à la clinique du Dr. Galezowski.

Verf. augenspiegelt unter Benutzung farbiger Gläser, durch die hindurch er den Augenhintergrund betrachtet und behauptet, feinere Farbennuancen, die sich sonst der Beobachtung entziehen, damit noch unterscheiden zu können.

Es folgen Sitzungsberichte und Referate.

Décember.

- 1) **Ophtalmospectroscopie**, par A. Hénocque.

- 2) **Climatologie et ophtalmologie**, par le Dr. Galezowski.

Es folgen Sitzungsberichte und Referate.

Ancke.

V. Revue générale d'ophtalmologie. 1897. October.

- 1) **Demonstration d'un procédé facile et certain de provoquer la diplopie monoculaire à l'aide du prisme simple. Son application à la recherche de la simulation de la cécité unilatérale**, par S. Baudry, professeur à la faculté de médecine de Lille.

Der Prismenversuch zur Entlarvung der Simulation einseitiger Erblindung misslingt sehr oft, entweder weil zur Erzeugung der monocularen Diplopie die Kante des Prismas vor die Pupille gehalten wird statt der Basis (bei sehr enger Pupille ist es direct unmöglich mit der Kante des Prismas Diplopie hervorzurufen) oder weil ein intelligenter Patient bald die Versuchsanordnung versteht und seine Aussagen darnach einrichtet. So merkt der Patient, dass

er nicht durch die Mitte des Glases, sondern durch den Rand sieht, dann merkt er, dass das virtuelle Bild gegenüber dem reellen farbige Ränder hat und dass bei der monocularen Diplopie die Bilder lichtschwächer sind, als bei der binocularen. Um diese Fehler des Versuchs zu vermeiden, verwendet Verf. ein Prisma, an dessen Basis ein planparalleles Stück Glas angekittet ist, so dass also auch für den Fall der monocularen Diplopie nicht durch den Rand des Glases gesehen wird. Sodann verwendet er rothes Licht, um die farbigen Ränder des virtuellen Bildes zu beseitigen und endlich regulirt er für den Fall der monocularen und binocularen Diplopie die Stärke der Lichtquelle durch vorgestellte Diaphragmen.

2) Injections sous-conjonctivales de permanganate de potasse dans le cul-de-sac contre la trachome, par Dr. Ivan Santos Fernandez (de la Havane).

Verf. hat die Excision der Uebergangsfalte und die Ausquetschung der Granulationen bei Granulosa verlassen, da diese Methoden allzu schmerzhaft sind und die Narkose erheischen, und an deren Stelle eine andere Behandlungsweise in einer kleinen Anzahl von Fällen angewendet, die völlig unschädlich ist, sehr wenig schmerzt und gute Resultate ergibt. Er injicirt nämlich zunächst subconjunctival in der Gegend des äusseren Winkels in die Uebergangsfalte eine 1% Cocainlösung und 20 Minuten später (um dem Cocain Zeit zu lassen, die Gewebe zu anästhesiren und ödematös aufzulockern), etwa 0,5 bis 1,0 einer 1% Lösung von übermangansaurem Kali. Diese Procedur wird je nach Bedarf wiederholt in Zwischenräumen von 8 Tagen.

Es folgen **Referate**.

November.

Enthält nur **Sitzungsberichte**.

December.

1) Les erreurs de la projection dans le strabisme et leurs rapports avec sa therapie, par Dr. C. Gaudenzi.

2) Origine et nature du corps vitré, par Dr. S. Tornatola.

Es folgen **Referate**.

Ancke.

VI. Annali di Ottalmologia di Quaglino, Guaita e Rampoldi. 1897. Fasc. 1—2.

1) Abnorm gewachsene, subcutane Cilie, von Docent Dr. Baquis in Livorno.

Verf. beobachtete bei 2 Kindern¹ eine subcutan gewachsene Cilie, die als kleiner Tumor sich darstellte. In einem Falle ergab die mikroskopische Untersuchung ein Granulom ohne Riesenzellen.

2) Die Absorption von Blut im Glaskörper, von Dr. Gatti in Ferrara.

Verf. sucht den Einfluss des Gefäss- und des Nervensystems auf die Absorption anormal in den Glaskörper gelangter Flüssigkeiten zu bestimmen, was bisher noch nicht geschehen. Er untersuchte daher den Einfluss der Carotisunterbindung und der Sympathicus-Durchschneidung oder beider zugleich auf die Resorption von Blut, welches in den Glaskörper injicirt war, und zwar bei Kaninchen. Während nach einfacher Blutinjection in den Glaskörper leichtes

¹ Kommt auch bei Erwachsenen vor. H.

Oedem am Einstichspunkte auftritt, der Glaskörper sich nicht trübt, Pupillarreaction normal bleibt, fehlt nach Carotisunterbindung meist das Oedem, Pupillarreaction unvollständig, Glaskörper trübt sich. Nach Sympathicus-Durchschneidung fehlt die Chemosis, Tension des Bulbus verringert sich, Pupillarreaction mangelhaft, mitunter Iritis plastica, Glaskörper trüb.

3) Inkunabel des Benvenuto Grafeo vom Jahre 1474, von Prof. Albertotti.

Diese in Ferrara gedruckte, lateinische Ausgabe hat Verf. in 2 Bibliotheken, Neapel und Rom, gefunden und hat ausserdem 4 Texte des Werkes von Benvenutus Grassus studirt, nämlich den in der Arbeit von Berger und Auracher (1884 u. 1886) angegebenen provencalischen und Münchner Text, ferner den Breslauer, Pariser Text und den codex Riccardianus. Er hat darüber bereits eine andere Arbeit veröffentlicht, nämlich in den *Memorie d. R. Accademia di Scienze di Modena* 1897. Gegenwärtig giebt er das Verzeichniss der existirenden Ausgaben und Codices des Werkes von Benevenuto Grapheus, es sind deren 22; ferner beschreibt er genau die Ferrarische Inkunabel und zwar das Exemplar der Bibliothek von Neapel. Es folgt die Angabe der consultirten Literatur (49 Nummern) und schliesslich der ganze lateinische Text der Inkunabel 41 Seiten, welcher in viele kurze Kapitel eingetheilt ist, z. B. *De tunicis oculorum; de curatione cathtaratarum; pillule contra pruritus oculorum; de obtalmia; tractatus paniculorum; de scabie oculorum; de caligine oculorum; de inuersione palpebrarum; de moro seu fungo; de percussione oculorum; de amissione visus propter opilationem nervi optici; de fistula inlachrymali secundum aliquos et secundum nos de lachrimis corruptis; de lachrimis et unde procedunt; de differentia que est inter lachrimas superiores et inferiores; de iis in quorum oculis intrant squame lapidis seu ferri; de morsis in oculo ab animali ueneno; dicemus in nomine christi.*

4) Ueber intracapsuläre Resorption der Cataract, von Dr. Baquis in Livorno.

Verf. bespricht die vor Jahren gemachten Versuche, Stare ohne Operation zu heilen, zählt darauf die in der Literatur angegebenen Fälle von Absorption der Cataract in der unverletzten Kapsel (von 1804—1895) und fügt eine eigene Beobachtung hinzu. Die Fälle zerfallen in folgende Gruppen: Aufsaugung einer weichen ev. congenitalen Cataract bei jungen Individuen; einer weichen im myopischen Auge durch Ernährungsstörung entstandenen Cataract junger Individuen; eine weiche complicirte Cataract junger Individuen, die in Folge von Iridochoroiditis entstanden war; Verschwinden einer diabetischen Cataract ohne Aufsaugung der Linse; endlich Resorptiom einer senilen Cataract mit hartem Kern. Diese kann auf 2 Arten geschehen, entweder in wenigen Wochen unter starken Schmerzen und glaucomatösen Erscheinungen oder sehr langsam ohne alle Reaction unter vohergehender Umwandlung in *Cataracta morgagniana*. Anatomische Untersuchungen ergaben, dass in solchen Fällen entweder die Linsenkapsel verletzt war oder dass das Kapselepithel fehlte. Es scheint demnach als Ursache des ganzen Absorptionprocesses das Eindringen von Humor aqueus in die Linse angesprochen werden zu müssen.

5) Gumma des Ciliarkörpers, von Dr. Gasparrini in Siena.

Verf. schildert einen Fall von wahrem Gumma (nicht Papel) des Corpus cil. im tertiären Stadium der Syphilis.

Fasc. 3.

1) **Am Nadelhalter anzubringende Fadenrolle**, von Prof. Albertotti.

Verf. liess am Nadelhalter eine Fadenrolle anbringen, welche sich abwickelte, damit der Faden nicht mit inficirten Gegenständen während des Nähens in Berührung komme. Das Instrument wird von Luigi Capelli in Modena fabricirt. Der Nadelhalter lässt sich überdies nach einer Angabe vom Verf. (Bassegna delle scienze mediche, Modena 1889) zur leichteren Reinigung zerlegen.

2) **Vertheilung und Endigung der Nervenfasern im Ciliarkörper**, von Dr. Bietti. (Klinik von Prof. Gallenga, Parma).

Nach den neuesten Arbeiten sollen im Corpus ciliare zu unterscheiden sein: a) vasomotorische Nerven, b) Endigungen motorischer Nervenfasern für den Muskel, c) ein Netz sensibler Fasern, d) baumförmigen Nervenendigungen, die den Muskelsinn bedingen.

Verf. machte seine Untersuchungen mit der sog. Schnellfärbungsmethode von Golgi, wandte doppelt chromsaures Ammoniak statt Kali in der Osmiummischung an, wie Golgi letzthin rieth. Er fand im Corpus ciliare Nervenfasern von 3 verschiedenen Arten: a) baumförmige Nervenendigungen; b) ein Nervennetz mit weiten Maschen im ganzen Ciliarkörper, mit fast keinen Varicositäten; c) einen Nervenplexus an der Grenze zwischen Choroidea und Corpus ciliare mit vielen Varicositäten. Er bezweifelt die Angaben von Arnstein und Agababow, welche sensible Fasern und solche für den Muskelsinn unterscheiden wollen.

3) **Das cerebrale Gesichtsfeld**, von Prof. Bocci, Laborat. di fisiologia in Siena.

Im Wesentlichen bereits 1896 referirt.

4) **Giebt es ein cerebrales Gesichtsbild**, von Dr. Baquis.

Wiederlegt die Versuche von Prof. Bocci, wie Ref. bereits im Bericht 1896 that.

5) **Eine Epidemie von Hemeralopie mit Xerosis conjunctivae**, von Dr. Basso in Genua.

Verf. gelangt zu folgende Schlüssen: Die idiopathische, epidemische Hemeralopie erklärt sich aus einer Störung der allgemeinen Ernährung, welche auf die Retina und speciell auf das Pigmentepithel ihren schädlichen Einfluss ausübt. Es bestehen dabei Erkrankungen der Bronchien, der Nasen und Mundschleimhaut, des Darmcanals, der Haut, so dass man an Autointoxication denken muss, wie sie bei Pellagra anerkannt ist. Die Hemeralopie besteht im Verlust oder Schwächung der Adaption der Retina für schwaches Licht. In frischen Fällen ist die Function der Retina bei stärkerem Lichte normal. Die Verringerung der Sehschärfe in der chronischen Hemeralopie ist nicht auf Adaption, sondern auf Amblyopie zu beziehen. Die concentrische Gesichtsfeldeinschränkung wächst mit abnehmender Beleuchtung sehr schnell, in leichteren Fällen und in der Heilungsperiode langsamer. Das Centrum der Retina verliert also zuletzt und gewinnt wieder zuerst die Adaption. Die Adaption für schwaches Licht ist nicht als eine Erholung der Retina, als eine nutritive Wiederherstellung anzusehen, sondern als ein photochemischer Process ganz wie bei höheren Beleuchtungsgraden. Der Hemeralopie kann nicht ein qualitativer oder quantitativer Defect des Sehpupurs zu Grunde liegen, da bei schwachem Licht dieser

weniger angegriffen wird, also der Defect sich gerade dann verificiren würde, wenn das Bedürfniss an Sehpurpur geringer ist. Es ist nicht das Verhältniss zwischen Production und Verbrauch des Purpurs beeinträchtigt, sondern der photochemische Process findet bei schwachem Licht statt, weil das Pigment immobilisirt ist in der Stellung, welche es beim Einfall starken Lichtes einnimmt. Das hemeralopische Auge ist als permanent für starkes Licht adaptirtes zu betrachten. Die verlängerte Einwirkung starken Lichtes kann Hemeralopie hervorrufen, aber nicht in Folge übermässigen Verbrauches der Sehsubstanz, sondern da sie das Pigment in der entsprechenden Stellung immobilisirt, wenn prädisponirende Momente vorhanden sind. Diese permanente Adaption für starkes Licht macht das hemeralopische Auge weniger empfindlich für helle Beleuchtung, und verursacht Torpor des Pupillar- und Palpebralreflexes. In Folge des selteneren Lidschlages entwickelt sich der Xerosebaccillus, als Saprophyt im sebum palpebrale. In Folge Anhäufung des Sebum an den Lidrändern ist das Epithel daselbst nicht mehr von den Thränen befeuchtet, und verfällt daher der Verhornung, Xerose.

6) Endogene Infection der Bulbi durch Pneumococcen, von Doc. Dr. Ferri.

Die Metastasen können durch die blossen Toxine oder durch Embolie vermittelt der Bacterien selbst entstehen. Die erstere Form scheint nur zu Hämorrhagien, Thrombose, Entzündung zu führen, die zweite leicht zur Suppuration. Verf. beobachtete einen Fall von Pneumonie mit metastatischer Entzündung in einem und Panophthalmitis im anderen Auge.

Fasc. 4.

1) Beitrag zur Achromie, von Doc. Dr. Quarenghi und Dr. Beduschi.

Beschreibung eines Falles mit Atrophie beider N. optici. Die vergrösserte glandula pituitaria drückte im Anfange auf den hinteren Winkel des Chiasma und inducirte somit klinisch Hemianopsia bitemporalis. Weiterhin wuchs der Tumor nach der linken Seite des Chiasma hin, so dass auch das linke nicht gekreuzte Opticusbündel afficirt wurde. Der Fall zeigte auch eine starke Miosis, die auf beiden Augen gleich war. Diese wird durch Reizung des betreffenden Oculomotoriuskernes am Boden des Aqueductus Sylvii hervorgerufen, welche wiederum Folge der Compression des Infundibulum durch den Tumor oder auch einer Ependymenzündung im 3. Ventrikel ist, wie sie schon anatomisch gefunden wurde. Es wird darauf Denti widersprochen, welcher den Ausnahmefall, dass der Tumor den vorderen Rand des Chiasma comprimirt, generalisiren will. Die öfter begleitende Neuritis hat auch Einfluss auf das Gesichtsfeld, und ist selbständig, d. h. unabhängig von der Compression des Chiasma, als die bekannte Stauungsneuritis bei Hirntumoren aufzufassen, während Denti irrthümlich sie aus der Compression herleitet.

2) Die Nerven der Choroidea, von Dr. Bietti. Klinik von Prof. Gallenga, Parma.

Verf. untersuchte mittelst der Methode von Golgi die Choroidea menschlicher Foeten, albinotischer Kaninchen und Mäuse, sowie von Hühnchen, bei allen denen das Choroidealpigment wenig entwickelt ist. Er fand ein Fasernetz in der vordern Portion der Choroidea, ein anderes, verschiedenes gestaltetes in der hinteren, welches zwischen der Gefäss- und der Faserschicht liegt. Letzteres ähnelt dem von Iwanoff im Handbuch Graefe-Salmisch dargestellten (S. 279),

nur zeigte die Golgi'sche Reaction noch ein feinstes Maschennetz zwischen den dort allein dargestellten Stämmchen. Andere Netze umspinnen die Ciliararterien und zwar zeigen deren Fibrillen vielfach Varicositäten sowie terminale keulen- oder kugelförmige Anschwellungen. Die Gefässnerven folgen genau den Arterien, so dass ihre Anordnung der der Gefässe eines Injectionspräparates der Choroides sehr ähnelt. Die Endanschwellungen finden sich auch an Aestchen, welche neben den Gefässen im Gewebe endigen. Nahe der Lamina vitrea findet sich ein bereits 1895 referirter Plexus, der aber dem Verf. jetzt vom Pigmentepithel durch die Lamina vitrea getrennt scheint. Die Arbeit enthält 13 Figuren auf 4 Tafeln.

3) Einfluss der Röntgen-Strahlen auf die Regeneration des Sehpurpurs, von Dr. Gatti. (Physiol. Laboratorium in Ferrara, Prof. Cavazzani).

Verf. fand an Staroperirten, dass sie absolut keine Perception für die X-Strahlen haben, entgegen den Beobachtungen von Brandt. Fuchs und Kreidl fanden, dass die X-Strahlen keinen Einfluss auf die Bleichung des Sehpurpurs ausüben, untersuchten aber nicht, ob dessen Regeneration von ihnen modificirt werde. Verf. fand, dass die Strahlen keinen Einfluss auf die Regeneration ausüben, dass der Purpur sich ganz ebenso reproducirt, wie wenn die Retina sich in der Finsterniss befindet. Er experimentirte auch über die Frage, ob die X-Strahlen auf die Bewegungen des Pigmentes der Retina wie andere Lichtstrahlen einwirken und hatte auch hier stets negative Resultate.

4) Statistik der Augenabtheilung des Civil-Hospitals in Venedig, von Dr. Gosetti.

Unter 2818 Augenkranken, welche 1892—1896 aufgenommen wurden, befanden sich 893 granulöse und ungefähr dasselbe Verhältniss (320%) besteht unter den ambulanten Kranken, die sich jährlich auf 3600—4000 belaufen. 157 Extraktionen von Altersstar mit 3 Verlusten.

Fasc. 5.

1) Subconjunctivale Sublimatinjectionen, von Dr. Giov. di Lorenzo. (Università della Messina, Prof. Scimemi).

Verf. machte Experimente an Kaninchen, denen er preventive Sublimatinjectionen beibrachte und darauf Cornea oder Vorderkammer oder Corpus vitreum mit pyogenen Culturen inficirte. Er bemerkte nicht den geringsten Nutzen der subconjunctivalen Injection, indem die Infection ebenso verlief, wie in nicht behandelten Controllaugen. Dasselbe negative Resultat hatte er von den nach der Infection vorgenommenen Injectionen. Klinisch fand er ferner weder bei Cornealgeschwüren noch bei postoperativer Infection, noch bei traumatischer Iridochoiritis oder Cyclitis günstige Wirkung, noch konnte sympathische Ophthalmie verhindert werden. Bakteriologisch stellte er fest, dass der Humor aqueus und Corpus vitreum, der mit subconjunctivalen Injectionen behandelten Thieren keine baktericiden Eigenschaften annimmt. Chemisch konnte er durch keine der üblichen Reactionen Sublimat weder im Humor aqueus noch im Glaskörper, noch in den Geweben des Auges nach subconjunctivalen Injectionen nachweisen. Er zeigt auch, dass Sgrasso, Scalinci und Bocchi in dieser Hinsicht sich irrten, wenn sie Quecksilberpräcipitate vor sich zu haben und so durch chemische Reactionen Sublimat nachzuweisen meinten. Doch fand Verf. durch Electrolyse Hg in den Geweben der der Injection unterstellten Augen und beschreibt genau die zum Nachweis zu beobachtenden Cautelen. Das Hg ist aber nicht in Form von Sublimat, sondern vielleicht als Albuminat vorhanden.

Wenn also ein Effect in Krankheitszuständen von den Injectionen erfolgt, so ist er nicht auf die antiseptische Wirkung von Sublimat zu beziehen, sondern auf die Wirkung des dem Gewebe einverleibtem Hg. So könnte die revulsive, die antiplastische Wirkung des Hg in Frage kommen, auch die Aenderung der Lymphcirculation.

2) **Sarcom des Thränensackes**, von Dr. Silvestri.

Oefter sind Schleimpolypen im Thränensack beobachtet worden. De Vincentiis beobachtete zuerst ein Fibroma papillare (1876). Seggel (1885) beschrieb ein Epithelioma papillare, Sgross (1887) ein Sarcom mit lethalem Ausgang, Moauro (1888) bilaterales Angiomyxosarcom, das als Cylindrom zu classificiren war, Piccoli (1896) ein Carcinom mit lethalem Ausgang. Verf. beschreibt ein malignes Sarcom, das wahrscheinlich vom Thränensack ausging.

3) **Extraction mit der Kapsel**, von Dr. Cassiani Ingoni. (Clinica di Padova.)

Verf. empfiehlt die von Prof. Gradenigo geübte Extraction mit der Kapsel als Normalmethode für Altersstar. Die hauptsächlichste Modification, die letztere adoptirte, ist die Zerreißung der Zonula mittelst einer Art Cystitoms und zwar genügt dieselbe in der unteren Hälfte des Umfanges, beim oberen Lappenschnitt. Glaskörper geht nur selten verloren. Bei dem Herausdrücken der Linse stellt sich oft der untere Linsenrand zuerst ein, so dass also eine Rotation der Linse stattfindet. Kommt frühzeitig Glaskörper, so ist die Herausbeförderung der Linse mittelst Löffels nöthig.

Der Schnitt soll fast die Hälfte der Cornea umfassen, in deren Peripherie liegen und soll etwas schräg die Cornea durchsetzen, um leichten Irisprolaps zu vermeiden. Dazu benutzt Gradenigo ein recht schmales, kurzes v. Graefesches Messer, um es so besser zu dirigiren. Iridectomie kann gemacht werden oder auch nicht. Das darauf zu benutzende Cystitom ist an der Spitze stumpf und der Winkel, den der Haken an der Spitze bildet ist abgerundet. Ein und dasselbe Cystitom ist für beide Augen geeignet. Die zur Operation passenden Instrumente werden von H. Frescura, Venedig, Via S. Daniele, verfertigt. Atropin erleichtert die Manipulation der Zerreißung der Zonula in Folge der Erweiterung der Pupille. Das Zonulotom wird mit flach liegendem Häkchen unter den untern Irisabschnitt eingeführt, wobei man durch die leichte Emporhebung der Iris immer wahrnehmen kann, wo sich das Häkchen befindet. Am Rand der Linse angekommen, wird durch eine leichte Drehung das Häkchen gegen die Zonula gerichtet und dieselbe von links nach rechts eingerissen. Sie spannt sich bereits durch den Abfluss des Kammerwassers, und nach partieller Einreißung unten zieht der obere Zonulatheil sich elastisch zurück, spannt also die unteren Theile um so mehr. Die Linse nimmt alsbald stärkere Wölbung an, wodurch auch die Farbe der Cataract sich etwas ändert. Verletzung des Ciliarkörpers lässt sich bei dem angegebenen Manöver leicht vermeiden. Bei dem Zurückziehen des Zonulotoms darf man weder Kapsel noch Iris mit dem Häkchen fassen. Hat nun die Iris Tendenz zum Prolaps, so folgt nun die Iridectomie, die andererseits auch unterlassen werden kann. Die Herausbeförderung der Linse geschieht nun durch einen Löffel, der der Weber'schen Schlinge ähnelt, aber ringförmig ist, ungefähr vom Durchmesser der Cornea. Ein so geformter Löffel übt im untern Hornhautabschnitt einen weit vertheilten, gleichmäßigen Druck aus. An der oberen Wundlefe wird durch einen Daviel'schen Löffel Gegendruck geübt. Etwa der Expulsion der Linse sich entgegenstehende

Blutcoagula sollen sorgfältig entfernt werden, da sie mitunter stark genug sind, um den Austritt zu hindern oder Eindrücke auf der Linse bewirken, selbst die Kapsel reisst bisweilen eher, als dass sie nachgeben. Grosse Geduld und Zartheit gehören zu diesem Acte der Operation. Man muss mittelst der 2 Löffel immer die Bewegung secundiren, welche eventuell die Cataract annimmt. 188 derartige Extraktionen wurden bisher in der Klinik von Padua gemacht, darunter congenitale, zonuläre, traumatische, diabetische, Kalk-Stare u. s. w. Die Hauptmasse waren senile Cataracte. Von den 188 ergaben 129 beste Erfolge, 48 gute und 8 mässige Resultate, so dass die Kranken allein gehen konnten, 3 unglückliche Ausgänge durch Eiterung des Lappens, innere Hämorrhagie, Iridocyclitis. Verf. meint, dass auch die Extraction der normalen Linse bei hochgradiger Myopie nach dieser Methode geschehen könne, obwohl bisher kein geeigneter Fall in der Klinik derart operirt wurde.

Es schliesst das Fasc. ein Nachruf an die in einem Jahre verstorbenen Docenten Dr. Faravelli und Dr. Silvestri.

Fasc. 6.

1) Structur der cystischen Cataract, von Dr. Bietti. (Klinik von Parma, Prof. Gallenga).

Becker (1883) beschrieb 2 Fälle cystischer Cataract, gab aber keinen anatomischen Befund an. In Parma befanden sich unter 450 operirten Cataracten 2 Fälle von cystischer Cataract. Verf. beschreibt nun eine solche genauer. Sie gehörte einem myopischen Auge an, das von chron. Iridochorioiditis befallen war. Die extrahirte Linse hatte eine kugelige Form, die Vorderkapsel war stark verdickt, besonders im vorderen Pol. Das gewucherte Epithel bedeckte Vorder- und Hinterkapsel. Diese Epithelproliferation auf der Hinterkapsel ist eines der Hauptcharacteristica der cystischen Cataract. Verf. giebt die verschiedenen Auffassungen der Autoren über die Art der Bildung dieser Epithelschicht an (Iwanoff, Müller, Gayet, Becker). Nach Becker kann die Bildung nur von da ausgehen, wo auch die normale Formation und Regeneration des Linsenepithels stattfindet. Die Vorderkapsel bildet taschenförmige, auch ganz abgeschnürte Falten, ihr Epithel wird mitunter spindelförmig und ähnelt alsdann dem Bindegewebe. Wahres Bindegewebe, das eventuell auch ossificirt, kann sich bei Kapselcataract nur bilden, wenn eine Läsion des Kapselsackes stattgefunden hat. Manche Epithelzellen verlieren den Kern und transformiren sich in runde Bläschen, wie sie zuerst von Wedl später von Andern als Bläschenzellen beschrieben wurden, auch im Nachstar. Verschiedene dieser Bläschen können dann zu grösseren Hohlräumen, Cysten confluiren. Die Bildung der Bläschenzellen ist das erste Stadium der späteren Entartung und Verflüssigung der Rinde. Der Rest der Linse ist noch ziemlich gut erhalten, von lamellöser Structur, aber doch ovale Lacunen sichtbar mit fein granulirtem Inhalt. Dies deutet darauf, dass wie bereits die peripheren Schichten, so auch die mehr centralen der Verflüssigung entgegengehen. Der ganze Process geht von der Vorderkapsel aus. 1 Tafel ist beigegeben.

2) Physiologische Wirkung des auf- und absteigenden elektrischen Stromes auf das Gesichtsfeld, von Dr. Tarducci. (Siena, Prof. Guaita).

Madame Tschervatscheff und Miss Ellaby haben 1880 und 1882 unvollständige Untersuchungen über das angegebene Thema gemacht. Verf. fand, dass durch einen aufsteigenden Strom (+ Pol am Auge, — Pol am Nacken)

von 3 milliampère Intensität und 10' Dauer das Gesichtsfeld für Weiss und Farben erweitert wird; dass diese Erweiterung sofort eintritt, aber ihr Maximum nach 3 Tagen erreicht, alsdann bis zum 9. Tage wieder abnimmt und zur Norm zurückkehrt; dass Grün am meisten beeinflusst wird, dann roth, blau, am wenigsten weiss; dass die Ausdehnung am grössten nach aussen und nach unten ist; dass das 2. Auge, welches nicht direct dem Strome ausgesetzt wurde, dieselben Modificationen wie das 1. erleidet. Der absteigende Strom bewirkt beträchtliche Verengerung des Gesichtsfeldes für Weiss und Farben, welche sofort beginnt und ihr Minimum nach 2 Tagen erreicht, alsdann erst am 9. Tage zur Norm zurückkehrt; das Grün und Roth werden am meisten beeinflusst, weniger blau und weiss; die stärkste Gesichtsfeld-Einschränkung findet sich nach aussen; das 2. Auge zeigt die gleichen Modificationen. Die restringirende Wirkung des absteigenden Stromes ist bedeutend stärker und prompter als die erweiternde des aufsteigenden.

3) Hysterische Augenmuskellähmung, von Doc. Dr. Gasparrini. (Siena, Prof. Guaita).

Alle bisher beschriebenen Fälle von hysterischer Augenmuskellähmung sind bilateral, Verf. beschreibt hier eine monolaterale Lähmung, welche in Ptoxis und Lähmung der äussern Augenmuskeln bestand, bei normaler Pupille und Accommodation. Der M. rectus externus war auch stark paretisch, die andern recti vollkommen paralytisch, über die obliqui ist speciell vom Verf. nichts angegeben. Das Auge war in Folge der Lähmung um 5—6 mm protrudirt, wie man beim Messen mittelst des Doppellineals von Landolt und des Ophthalmostatometers von Antonelli ersah. Zur Diagnose der hysterischen Aetiologie verhalf die Untersuchung der Farbensichtsfelder. Das Feld für weiss war normal, links war grün ohne Gesichtsfeld, während dasselbe im rechten Auge ein grösseres Gesichtsfeld hatte, als Roth. Mittelst KBr und KJ, sowie constanten Stromes heilte die Patientin in 1 Monat.

Der von Sauvignea (1892) und Mauthner gegebenen Classification der Ophthalmoplegie sind noch hinzuzufügen die Formen, welche im Verlaufe von Neurosen auftreten, insbesondere bei Morbus Basedowii und Hysterie.

4) Gedrucktes Schema zur Verordnung der Brillen bei AS, von Dr. Cicardi.

VII. Archivio di Ottalmologia del Prof. Angelucci. Bericht über die bisher nicht referirten Arbeiten.

Anno II.

1) Die Distribution der Neuroglia im Chiasma des Menschen, von Dr. Belli.

Verf. wandte die Färbung nach Golgi an, fand, dass längs des vorderen und hinteren Randes des Chiasma, sowie längs der seitlichen Ränder der Tractus optici, des Chiasma und der Nervi optici die Zellen in Reihen stehen. Sie sind länglich, von ihren beiden Extremitäten gehen Büschel feinsten Ausläufer aus, welche längs den Nervenfasern verlaufen. Im Innern des Chiasma hingegen sind die Zellen sternförmig, indem die Ausläufer in allen Richtungen abgehen, und sich mit denen anderer Zellen kreuzen, ohne jedoch mit ihnen zu anastomosiren.

2) Wirkung der Exstirpation des Ganglion Gasseri nach Ausreissung des Ganglion cervicale superius, von Dr. Spallita.

Die Versuche wurden an Hunden angestellt und ergaben, dass die Verletzungen des Ganglion Gasseri stets die nutritiven Veränderungen im Auge zur Folge haben, welche von Foderà und Magendie beschrieben wurden. Die preventive Exstirpation des obersten sympathischen Halsganglions verhindert die deletäre Einwirkung der Operation des Ganglion Gasseri. Wenn im letzteren Falle im Auge Entzündung auftritt, so fehlt ihr doch jede Aehnlichkeit mit der sog. neuroparalytischen Entzündung, sei es betreffs ihres zeitlichen Auftretens, sei es betreffs der Reihenfolge der Alterationen. Die Phänomene, welche im Auge auftreten, sind in den beiden Fällen ganz und gar verschieden, auch abgesehen vom Erscheinen oder Nichterscheinen von Ernährungsstörungen. Verf. meint, dass seine Untersuchungen die von Sinitzin bestätigen, und vielleicht auch die contradictorischen von Eckhard erhaltenen Resultate rechtfertigen.

3) Die Ursprungszellen der absteigenden Wurzel des Trigeminus, von Dr. Lugaro.

Von der Grenze zwischen dem Vorder- und Hinterpaar der Vierhügel geht an den Seiten des Aquaeductus Silvii nach unten und hinten ein Bündel, welches von charakteristischen bläschenartigen Zellen begleitet ist. Diese haben schon längst die Aufmerksamkeit auf sich gelenkt und letzthin hat Golgi nachgewiesen, dass dieselben monopolar sind und ihr einziger Ausläufer zu dem Nervenbündel hinzieht, welches nach dem velum medullare strebt, wo der n. trochlearis ausgeht. Verf. studirte diese Theile an Kaninchenföten mit der doppelten Imprägnirung durch Osmium-Bichromat-Gemisch und Arg. nitric. und constatirte, dass der Fortsatz obiger Zellen in die Radix descendens des Trigeminus eingeht und dass nicht alle diese Zellen unipolar sind.

4) Behandlung der traumatischen Cataracte, von Dr. Lodato.

In der palermitanischen Klinik wird der Grundsatz festgehalten, bei einfachen traumatischen Staren von der Operation sich zu enthalten, wenn die Individuen nicht 12 oder 13 Jahre erreicht haben, sonst Extraction. Bei glaucomatösen oder entzündlichen Symptomen muss ebenfalls operirt werden.

5) Ursprung einiger Hirnnerven, von Dr. Lugaro.

Angaben über das 5., 6., 7. und 8. Paar, ohne Figuren nicht verständlich.

6) Jodinjektionen bei Daeryocystitis chronica, von Dr. Debono und Alaimo Marchetti.

Diese schon von vielen Autoren geübten Injectionen wurden von den Verf. mit folgender Lösung gemacht: Jodum 0,50, Kal. jod. 5,0, Aqua destill. 50,0 und zwar nach Stricturotomie und Erweiterung des Canals durch dicke Sonde. 3 bis 4 Injectionen genügen zur Heilung in 20 Tagen(?).

7) Elementare Bestimmung der Cardinalpunkte des Auges, von Dr. Ovio.

Verf. berechnet die Länge der Augenaxe im ametropischen Auge, die Brenn- und Knotenpunkte des accommodirenden Auges, die Verschiebung der Cardinalpunkte durch vorgesetzte Linsen, den Einfluss der Accommodation, der Axenlänge, der corrigirenden Linsen auf die Sehschärfe.

8) Ossification im Bulbus, von Dr. Romano-Catania.

In einem wegen Cyclitis 10 Jahre nach einem Trauma enucleirten Auge fand sich eine der inneren Oberfläche der Chorioidea anliegende mit ihr innig verbundene Knochenschale, und eine zweite die Linsenform nachahmende, welche als transformirte fibröse Cataract aufzufassen ist.

In einem anderen Auge war durch Blattern suppurative Irido-Choroiditis und Schrumpfung des Augapfels unter Zerstörung aller inneren Membranen hervorgerufen worden. Auch hier fanden sich im Centrum des Augapfels zwei Ossificationsherde, welche aber direct aus dem Exsudate hervorgegangen waren, da keine Spur von Chorioidea u. s. w. mehr bestand. Der ganze Process hatte nur 4 Monate gedauert.

—
Anno III.

1) Das Corpus mamillare des Menschen und die wahrscheinliche Beziehung der Columna fornicis zum Sehorgan, von Dr. Zummo.

In einem Falle von linksseitiger Opticusatrophie zeigte die rechte Columna fornicis Alterationen und war das rechtsseitige Corpus mamillare verkleinert. Die Untersuchung geschah mittels Färbung Weigert-Pal. Verf. fand, dass das Bündel von Vicq-d'Azyr in keiner Beziehung mit der Columna fornicis steht. Diese ist hingegen eng verbunden mit dem seitlichen Ganglion des Corpus mamillare, während das Bündel von Vicq-d'Azyr mit dessen medialem Ganglion in Relation steht. Die ventrale Portion der Capsula medullaris wird zum grössten Theile von der Columna geliefert, die mediale Portion vom Bündel des Vicq-d'Azyr. Die 2 Ganglien trennenden Fasern und das intramamillare Netz hängen allein vom Vicq-d'Azyr'schen Bündel ab. Das Bündelchen x von Mahaim hat keine Verbindung mit der Columna. Der Pedunculus corporis mamillaris hat keine Verbindung mit dem lateralen Ganglion des Corpus candicans. Verf. kann bis jetzt nicht behaupten, dass ein Connex zwischen der Columna fornicis und dem Schapparat besteht.

2) Die neuesten Fragen über die Natur des Chalazion, von Dr. Alfieri.

Das Chalazion ist nicht von tuberculöser Natur. Auch ist es nicht durch einen specifischen Mikroorganismus hervorgebracht, doch ist es wahrscheinlich infectiösen Ursprungs, aber durch verschiedene pathogene Bacterien veranlasst. Der pathologische Process fand in den Meibom'schen Drüsen und im periacinösen Gewebe statt, es ist keine primitive Erkrankung des Tarsus, wie manche behaupteten.

3) Ueber die Granulome der Conjunctiva, von Dr. Crocini.

Beschreibung zweier in der Klinik von Prof. Gallenga (Parma) beobachteter Fälle von Fremdkörpern, die unter die Conjunctiva gedrungen waren. Das eine darauf entstandene Granulom war linsengross, das zweite grösser, beide enthielten in ihrem Innern den Fremdkörper, das erstere einen trockenen Pflanzenstengel, das zweite ein Stückchen Stroh. Die epithelioiden und Riesenzellen der Neubildung befanden sich in der Umgebung des Fremdkörpers, fehlten aber in den Infiltrationen, die etwas weiter von demselben entfernt waren.

4) Pulsirender Exophthalmus durch Adeno-Angiom der Orbita, von Dr. de Bono.

Frau von 45 Jahren mit grossem Tumor, der die ganze Orbita, ihre Nachbarschaft, sogar die Schädelhöhle zum Theil einnahm und bereits im Thorax

eine Metastase hatte. Der Tumor erwies sich von einer Structur, die als Nachahmung der Thränenendrüse aufzufassen war. Er bestand aus einem System von Trabekeln, welche mit Epithel bedeckt waren, und blutgefüllten Lacunen.

5) Gummöse Retinitis als Vorbote von Hirnsyphilis, von Dr. Lodato.

Ostwaldt beschrieb 1888 eine Form von centraler syphilitischer Retinitis, wo kleine graue trübe Herdchen auf den Arterienästchen der Maculargegend sitzen. Er betrachtete diese Form als frühzeitige Manifestation der Hirnsyphilis, da ähnliche Gummata an den Hirnarterien auftreten. Ein analoger Fall wurde in der Klinik in Palermo beobachtet.

6) Subcutane Jodinjektionen gegen Keratitis parenchymatosa, von Dr. Lodato.

2 Fälle wurden derart behandelt.

7) Ein Fall von hämorrhagischem Glaucom als Folge von Thrombose der Vena centralis, von Dr. Tornabene.

Ein 80jähriger, der schon apoplectische Anfälle gehabt, erblindete in einer Nacht auf dem linken Auge. Ophthalmoscopisches Bild der Thrombose der Centralvene. Der 2. Ton auf der Aorta accentuirt, Arteriosclerose. 6 1/2 Monat später acutes Glaucom mit Hyphaema. Verf. meint, dass die Thrombose Folge einer Phlebitis war, nicht marantische Thrombose, wie Weinbaum für alle Thrombosen der Vena centralis möchte, und dass das Glaucom Folge der Thrombose war, weil man in glaucomatösen Augen Thromben gefunden hat, sowie auch Circulationsstauung und Gefässalterationen.

8) Wirkung des Atropins auf die Gefässe, von Dr. Zappula.

Verf. experimentirte an Kaltblütern wie an Säugethieren und schliesst, dass Atropin eine centrale und eine peripherische Wirkung auf die Gefässe ausübt. Jene bewirkt Verengung der Gefässe in den inneren Organen unter Erweiterung der Hauptgefässe, diese hat Dilatation der Gefässe zur Folge durch Excitation der vasodilatatorischen Ganglien.

Anno IV.

1) Das elastische Gewebe in den Augenlidern, von Dr. Bietti.

Augenlider von Föten wurden nach der Methode von Tartuferi mit Chlorsilber oder von Martinotti mit Arg. nitric. behandelt und zeigten so im Tarsus ein denselben von vorn nach hinten durchsetzendes System von elastischen Fasern, welche sich weiter auf die Meibom'schen Drüsen fortsetzen, deren Acini von complicirten elastischen Netzen umgeben sind. In den Thränenröhrchen fand Verf. unter dem Epithel ein ganz dichtes elastisches Netz, welches Ausläufer nach der Nachbarschaft sendet.

2) Das Gesetz der Zeit in der Farbenempfindung, von Dr. de Bono.

Ein electricischer Apparat bewirkt instantane Oeffnung resp. Schliessung eines Loches, durch welches behufs der Versuche Spectrallicht sichtbar ist, und setzt gleichzeitig in Bewegung oder hemmt das Uhrwerk des Chronoscops von Hipp. Verf. bestimmte die für die Wahrnehmung der Farben bei Adaption der Retina für die Dunkelheit oder für diffuses Tageslicht nöthige Zeit, auch für die minimale Farbenempfindung, sowie endlich die für das indirecte Sehen nöthige Zeit.

3) Subconjunctivale Chlornatriuminjectionen gegen Netzhautablösung,
von Dr. Lodato.

Verf. fügt 14 neue Beobachtungen zu den 4 des vorigen Jahres und bestätigt die günstige Wirkung bei frischer Netzhautablösung. Wenn die ersten 3 Injectionen unwirksam sind, so ist es unnöthig, die Cur fortzusetzen. Sie sind bei starker Glaskörpertrübung weniger wirksam.

4) Untersuchungen über sympathische Ophthalmie, von Prof. Angelucci.

Verf. fand immer Microorganismen im sympathisirten Auge, nicht immer im sympathisirenden, in welchem sie bereits verschwunden sein können. Betreffs des Weges der Einwanderung der Microorganismen lassen ihn die 2 einzigen veröffentlichten Fälle von Autopsie während bestehender sympathischen Ophthalmie für die Theorie von Mackenzie eintreten, betreffs des Mechanismus der Wanderung hält er die Meinung von Gifford für die, welche mit seinen Experimenten mehr im Einklang steht. Er bekämpft auch die Meinung von Bach, dass der Grad der sympathischen Entzündung von der Stärke des Reizes abhängt, der vom ersten Auge ausgeht, sondern ist überzeugt, dass der Process im sympathisirten Auge eine evidente Autonomie zeigt.

5) Panophthalmitis, Exenteratio bulbi, Meningitis cerebro-spinalis
durch *Diplococcus Fraenkel*, von Dr. Bocci.

Giebt die veröffentlichten Fälle von Meningitis nach Enucleation oder Exenteration des Bulbus an. In der Turiner Klinik endigte ein centrales Hornhautgeschwür mit Panophthalmitis. 3 Tage nach der Exenteratio bulbi Meningitis mit rapid letalem Ausgange. Die Autopsie erwies, dass die Infection durch *Diplococcus Fraenkel* längs der Opticusscheiden erfolgt war.

6) Fibro-Myom der Orbita, von Dr. Lodato. Ein von Angelucci operirter Fall.

Der Tumor ist ein Unicum. Er hatte seinen Sitz unter dem oberen inneren Orbitalrande, war von der Grösse einer Mandel, bestand aus glatten Muskelfasern und einer myxomähnlichen Kapsel. Er war in 13 Jahren langsam gewachsen. Man konnte weder die Genese aus der glatten Gefässmuskulatur noch aus den glatten Muskeln der Orbita nachweisen.

7) Die Incision des Iriswinkels nach de Vincentiis bei Hydrophthalmus, von Dr. Bocchi.

Ein hydrophthalmisches Auge, bei welchem die Operation des de Vincentiis erfolgreicher, als Iridectomie und Sclerotomie gewesen war, konnte anatomisch untersucht werden. Im Bereiche der Incision ist der Iriswinkel bedeutend geräumiger, die zwischen den Fontana'schen Trabekeln liegenden Lymphlacunen sind deutlich erweitert. Der Ciliarmuskel ist nicht angeschnitten, ebenso wenig die Sclera. Man sieht keine Spuren von neu gebildetem Bindegewebe.

8) Optische Correction des Keratoconus, von Dr. de Bono.

Die Unregelmässigkeit der Curve in allen Segmenten macht die optische Correction bei Keratoconus unmöglich. Bei geringem Astigmatismus können conische oder hyperbolische Linsen nützen, bei stärkerem cylindrische oder torische. Mitunter mehrfach durchlöchernte stenopäische Brillen.

9) Der trophische Einfluss der sensiblen Nerven, von Dr. Mirto.

Die Durchschneidung des N. lingualis bewirkt Alterationen der Gefässwände mit consecutiver Atrophie der Zungenhälfte, die bei jungen Thieren stärker accentuirt ist, als bei Erwachsenen. Die Durchschneidung sowohl eines gefässverengernden wie eines gefässweiternden Nerven führt zu dem gleichen Resultat, nämlich zu Alteration der Gefässwand und consecutiver Atrophie des Organes.

10) Ein neuer Fall von Stauungspapille mit Craniectomie behandelt, von Prof. Angelucci.

Es ist dies der vierte derart vom Verf. behandelte Fall. In den anderen 3 Fällen verschwand das Oedem der Papille schnell, in diesem verringerte es sich nur. Verf. schliesst aus seinen Fällen, dass die Craniectomie bei Stauungspapille in Folge von Tumor cerebri oder cerebelli sicher die Sehschärfe hebt. Diese Besserung kann bleiben oder fortschreiten nur in den Fällen, wo man zugleich den Krankheitsherd extirpirt.

11) Zum Studium des elastischen Gewebes im Auge, von Dr. Bietti.

Mittelst der Methode von Tartuferi, C. Marinotti, Taenzer-Unna und G. Marinotti hat Verf. interessante Einzelheiten über das elastische Gewebe in der Lamina cribrosa und in den Opticusscheiden festgestellt.

12) Subconjunctivale Sublimatinjectionen bei Iridochoroiditis, von Dr. Addario.

Die acuten infectiösen Iridochoroiditiden werden schnell und günstig durch die Cur beeinflusst, schwieriger die chronischen, bei denen viele Injectionen nöthig sind. Die fibrinösen Exsudate, wenn frisch, verringern sich, aber verschwinden nicht. Die sympathische Ophthalmie kann man durch die Injectionen im Prodromalstadium an ihrer Entwicklung hindern, während die ausgebrochene Sympathie, welche nach Enucleation fortbesteht, nur schwer beeinflusst wird.

13) Echinococcencyste der Orbita mit Papillitis, von Dr. Varese.

Die Papillitis tritt nicht auf bei anderen viel grösseren Orbitaltumoren, es ist daher nicht anzunehmen, dass die durch Hydatidencysten entstehende Entzündung der Papille von dem Volumen des Tumors und der Compression herühre, sondern sie ist von dem specifischen Einfluss abhängig, den diese Cysten auf die benachbarten Gewebe ausüben.

14) Intravenöse Injectionen von Sublimat bei Augensyphilis, von Prof. Angelucci.

Verf. machte in 30 Fällen ca. 300 solcher Injectionen und vertheidigt diese Curmethode gegen Galezowski's Einwände. Er will sie nur gegen schwere Augensyphilis angewendet wissen, sie aber überhaupt nicht in der Cur gegen Syphilis den anderen Methoden der Beibringung von Mercur substituiren.

15) Exenteratio (Evisceratio) bulbi, von Dr. Nicodemi.

Verf. meint, dass die Exenteratio bulbi mit Sicherheit (?) die Gefahr der Meningitis vermeidet,¹ ferner soll nie Sympathie durch sie begünstigt werden. Der Stumpf ist geeigneter zur Prothesis, als nach Enucleation. Die Operation wird unter Cocainanästhesie (auch subconj. Injection) ausgeführt. Bei Kindern beeinträchtigt sie weniger als die Enucleation die Entwicklung des Gesichtes. Die Indicationen für die Evisceration sind: 1. Panophthalmitis; 2. suppurative

¹ Siehe Nr. 5 auf S. 531.

Irido Choroiditis; 3. totale Necrose der Cornea; 4. Phthisis bulbi, wenn der Stumpf noch ziemlich gross ist; 5. Verletzungen des Bulbus mit Prolaps der inneren Membranen; 6. totales Hornhautstaphylom; 7. Buphthalmus mit Amaurose.

16) Choroiditis metastatica, Exenteratio bulbi, Tod durch Septicaemie, von Dr. Alfieri.

Der pathogene Keim war der Pneumococcus, der Ausgangspunkt eine Endocarditis. Der Stumpf wurde 12 Tage nach der Evisceration bei der Autopsie entnommen und zeigte sich mit Fibrin gefüllt, das leere Räume und Hämorrhagien enthielt, Choroidealpigment fehlte, die Peripherie zeigte eine der Sclera concentrische Schicht von Granulationsgewebe, das am dicksten an der Papille ist. Die Sclera ist infiltrirt und verdickt, ihre Lymphräume enthalten viele rothe Blutkörperchen. Der Tenon'sche Raum ist hämorrhagisch gefüllt, so dass einzelne Schnitte wie einen blutigen Ring um die Sclera herum zeigen. Dieser Befund vervollständigt und bestätigt den von Guaita, den einzigen, der in der Literatur besteht.

17) Die Störungen des Gefässmechanismus und die Operabilität des Buphthalmus, von Prof. Angelucci.

Verf. schliesst aus weiteren 10 Fällen von Buphthalmie, dass eine vasomotorische Anomalie die Ursache des Processes ist. Möglichst zeitige Iridectomy soll Heilung bringen.

18) Hornhautnerven nach Golgi's Methode, von Dr. Cappellini.

Vorläufige Mittheilung, mit 3 Abbildungen: fundamentaler Plexus in der Cornea einer Fledermaus; eine Masche aus dem Hornhautplexus einer Maus; ein Knoten des Plexus einer Fischhornhaut.

19) Erscheinungen der Augenermüdung, von Dr. Ovio.

A. Ermüdung der Convergenz und Accommodation. 1. Bei den rhythmischen Convergenz- und Accommodations-Bewegungen ermüdet die Accommodation eher als die Convergenz. 2. Bei dauernder Anspannung ermüdet die Convergenz früher als die Accommodation. 3. Die Ermüdung der A. zeigt sich durch Torpor, ihrer Bewegungen und Hinausrücken des Nahpunktes. 4. Die Convergenzermüdung hat zur Folge Abduction mit Diplopie und Erschlaffung der A.

B. Ermüdung bei seitlichen Bewegungen und seitlicher Fixation. 1. Diese wächst mit der Grösse der Excursion. 2. Sie wächst, wenn A. associirt ist. 3. Die Ermüdung ist grösser bei Blickrichtung nach oben und unten als in der Horizontalebene. Ausserdem ermüdet der Blick nach oben mehr als der nach unten. 4. Ebenso bei fortgesetzter lateraler Fixation.

C. Ermüdung bei der Fixation. 1. Eine weisse Oberfläche erscheint bei längerem Fixiren immer dunkler bis schwarz. 2. Eine schwarze Figur auf weissem Grunde erscheint allmählich confus, nicht mehr zu differenziren. 3. Ebenso confundiren sich die Spectralfarben. 4. Streifen farbigen Papiers auf schwarzem Grunde verdunkeln sich ebenso, ausser den gelben, welche heller werden. 5. Betreffs des indirecten Sehens wächst die Schnelligkeit des Ermüdens nach der Peripherie der Retina zu. 6. Beim indirecten Sehen tritt die Ermüdung schneller bei unbeweglichem Objecte auf, als bei sich bewegendem, und bei schneller Bewegung des Objectes eher als bei langsamer. 7. Dabei macht die Ermüdung für farbige Objecte sich eher merklich, als für weisse. 8. Die Grösse der Objecte scheint beim indirecten Sehen keinen Einfluss auf diese Phänome zu haben. 9. Beim

indirecten Sehen manifestirt sich die Ermüdung am schnellsten für Grün, dann für Blau, endlich für Roth. Gelb ermüdet eher als Roth, für dieses aber schreitet darauf die Ermüdung rapider fort.

D. Ermüdung an den Gesichtsfeldgrenzen. 1. Mit weissem Probeobject kann Verf. keine Ermüdungsphänomene constatiren. 2. Mit farbigen Objecten ist die Ermüdung stärker temporal- als nasalwärts, und stärker im unteren als im oberen Theile des verticalen Meridians. 3. Die Ermüdung mit farbigen Objecten manifestirt sich durch Beschränkung des Gesichtsfeldes, welche in dieser Reihenfolge statthat: Blau > Gelb > Roth > Grün.

20) **Primitive Tuberculose der Thränendrüse**, von Dr. Lodato.
Histologische Beschreibung eines Falles.

21) **Hysterische Macropsie, Suggestion im wachen Zustande**, von Dr. de Bono.

Ein Neuropathischer von 54 Jahren hatte eine kurze Periode von Polyopie und darauf dauernde Macropsie. Diese wurde nicht durch Atropin, noch durch Concavlinen beeinflusst, verschwand aber schnell unter dem Impuls der Suggestion. Die Macropsie lässt sich hier nur durch einen psychischen Factor erklären, Verf. glaubt durch Autosuggestion.

22) **Geschichtliches über die künstliche Erzeugung der Cataract**, von Dr. Manca und Dr. Ovio. Peschel.

VIII. The Ophthalmic Review. 1897. Juli.

1) **Diminished secretion as a factor in the causation of primary glaucoma**, by Priestley Smith.

Im Alter unterliegen die secernirenden Organe der Ciliarfortsätze degenerativen Veränderungen, die einen verminderten Secretionsstrom nach der Vorderkammer zur Folge haben. So kommt es, dass in solchen Augen die Vorderkammer flacher erscheint, bis gelegentlich durch Blockirung des Iriswinkels eine Stauung hervorgerufen wird, durch welche die Tiefe der Vorderkammer wieder zunimmt. Solche Augen sind es auch, welche nach einer Glaucomoperation eine geringe Neigung zeigen, die Vorderkammer wieder herzustellen. Und auch die Thatsache, dass bisweilen trotz gelungener Heilung des Glaucomanfalles nachträglich doch eine schleichende Verschlechterung des Sehvermögens einsetzt, scheint damit zusammenzuhängen. Auf diese scheinbar paradoxen Beziehungen zwischen verminderter Secretion und Glaucom hingewiesen zu haben, ist das Verdienst Czermak's.

2) **On the employment of electrolysis as a means of treating granular lids**, by Simon Snell.

Verf. empfiehlt als ein Mittel, welches neben dem Kupferstift bei der Behandlung der Granulosa sich von Nutzen erwiesen hat, die Electrolyse mittelst einer von ihm angegebenen, abgeflachten und gekrümmten Platinelectrode.

3) **A case of temporary myopia following a blow on the eye**, by W. G. Laws.

Die nach einem Trauma entstandene, vorübergehende Myopia von 6 D. bei einer 29 jährigen, gesunden Frau erklärt sich Verf., abgesehen von einer event. Lageveränderung der Linse, damit, dass durch den heftigen Anprall, dem der

Bulbus ausgesetzt war, die Elasticität desselben gelitten hatte und so der Compression der äusseren Musculatur nicht genügenden Widerstand entgegenzusetzen konnte. Dadurch wurde die Längsachse des Auges verlängert und so die Refraction vermindert. Im obigen Falle schwand die Myopie in wenigen Tagen. Aber nicht immer tritt die Besserung so schnell ein.

4) Notes of a myopic family, by Norman MacLehose.

Verf. berichtet über eine myopische Familie von 8 Kindern, bei welchen die trotz der hochgradigen Kurzsichtigkeit vorzüglich Sehschärfe und ausgezeichnete Accommodationsfähigkeit bemerkenswerth waren. Es handelt sich um die gewöhnliche Axenmyopie mit chorioidealen Veränderungen, nicht um eine ungewöhnliche Linsenmyopie.

Es folgen Referate und ein Gesellschaftsbericht.

August.

Autoskiascopy, by Edward Jackson.

Verf. beschreibt ein Verfahren, mittelst welchen man sich selber und zwar das rechte Auge mit dem linken und umgekehrt skiascopiren kann. Es wird dabei die Refraction nicht der Fovea oder die Nachbartheile der Pupille, sondern einer von der Netzhautmitte schrägenwärts gelegenen Partie bestimmt.

Es folgen Referate und der Gesellschaftsbericht über die amerikanische Gesellschaft der Augenärzte.

September.

1) The hypodermic use of pilocarpine alone, and associated with other medicines in the treatment of certain affections of the eye, by Herbert Burnham.

Die subcutanen Injectionen von Pilocarpin werden vom Verf. in erster Linie bei den rheumatischen Affectionen des Auges warm empfohlen, sodann aber auch bei syphilitischen Erkrankungen bei gleichzeitiger Anwendung von Quecksilber und Jodkali besonders empfohlen. — Dr. Alt ist von dem Mittel öfters im Stich gelassen worden, abgesehen davon, dass es bisweilen zu unangenehmen Complicationen seitens des Herzens geführt hat.

2) Suggestions regarding an element in the etiology of trachoma, by George T. Stevens.

Die verschiedenen Schädeltypen der Dolicho — Brachy — und Mesocephalen zeigen verschiedene Richtungen der Orbitallängsachse. Bei den ersteren ist sie stark nach unten (10° unter der Horizontalebene), bei den Breitschädeln weniger stark abwärts, und bei den Mesocephalen eher nach oben gerichtet. Hiernach unterscheidet Verf. eine Katoporia und eine Anoporia.(?) Nach seinen während zweier Jahre fortgesetzten Untersuchungen hat er nun bei jedem Trachomfall Anoporia nachweisen können.(?) Nationalitäten, bei welchen die Anoporia vorwiegt, sind vom Trachom besonders heimgesucht.(?) Umgekehrt zeigen sich die Völker mit dolichocephalen und brachycephalen Typus verhältnissmässig immun gegen Trachom. Wo die vorhandene Anoporia durch Veränderung der normalen Blickebene beeinflusst werden kann, bessert sich gewöhnlich auch das Trachom.

3) Albuminuric retinitis, by J. W. H. Eyre.

Verf. beschreibt zwei Fälle, in denen die albuminurische Retinitis das allererste Symptom des Leidens war und der Eiweissausscheidung beträchtliche Zeit vorausging. In dem ersten handelte es sich keineswegs um eine chronische Schrumpfniere, bei der der Urin wohl zeitweilig eiweissfrei hätte sein können, sondern um eine durch die Section nachgewiesene acute Nephritis. Bei dem zweiten konnte allerdings der Bestand einer chronischen Entzündung mit nachfolgender, acuter Exacerbation nicht von der Hand gewiesen werden.

4) Notes on the „Mules' operation“ versus evisceration, by F. Buller.

Nachdem Verf. gewisse Uebelstände, welche Mules'schen Operation anhafteten, durch kleine Modificationen des Verfahrens beseitigt hat, ist er ein unbedingter Anhänger der Glaskugel-Einpflanzung geworden, die er nur bei acuter Panophthalmitis, bei der Gefahr sympathischer Ophthalmie und bei dem Aderhautsarcom zu Gunsten der Enucleation unterlassen würde. Dr. Reeves hat versucht, an Stelle der Mules'schen Glaskugel die Bulbushöhle sich vollbluten zu lassen und dann die Scleralwunde sorgfältig zu nähen. Aber der Blutklumpen unterliegt doch grösseren degenerativen Veränderungen als eine Glaskugel.

October.

1) On the histology of a case of sudden blindness caused by an injury of the skull, by Adolf Alt.

Verf.'s Fall ist der erste, wo eine frische Aderhautreptur mikroskopisch untersucht worden ist. Die histologischen Befunde einer 11 Jahre alten vernarbten Chorioidealruptur findet man in einer ziemlich gleichzeitigen Veröffentlichung von S. Ginsberg in Graefe's Archiv. Die Einzelheiten sind im Original nachzulesen.

2) Malignant tumour of the orbit; partial removal; regrowth; recovery, by Charles Geo. Lee.

Verf. entfernte bei einem 42 jährigen Manne eine schnellwachsende Geschwulst im innern Winkel der Orbita. Dieselbe war von gelatinöser Consistenz, gelblich in der Farbe, von lappigem Bau und mit dem Knochen an der Nasenseite innig verwachsen. Nach oben erstreckte sie sich tief in die Augenhöhle, nach unten reichte sie durch eine weite, kleinfingergrosse Oeffnung in das Antrum Highmori hinein. Es gelang nicht, dieselbe gänzlich zu exstirpieren. Die Untersuchung durch das Mikroskop lieferte seitens zweier ausgezeichneten Kenner (?) die Diagnose Sarcom und Carcinom. Die Geschwulst wuchs von Neuem, aber ohne dass es zu einer neuen Operation kam, hörte das Wachstum später auf, und es war schliesslich nur eine leichte Verdickung am innern Winkel entsprechend der Incisionsstelle fühlbar. Der Patient schrieb seine Heilung dem innerlichen Gebrauch von Ceylon-Zimmt zu, dem die Verkleinerung der Tumormassen unmittelbar folgte. Ob der Tumor zu der Klasse der pseudomalignen Geschwülste gehört, wie sie Panas als symmetrisch wachsende 1895 im Brit. Med. Journ. beschrieben hat, lässt Verf. dahin gestellt.

3) Contributions to the treatment of syphilitic ailments of the eyeball, by Dr. Jehin Prume.

Verf. bespricht den Werth von Quecksilbercyanid-Einspritzungen in die Venen bei syphilitischen Augenaffectationen, wie er sie nach dem Beispiel der Pariser Kliniken mehr als zweitausend Mal angewendet hat. Die Injectionen

macht er mit der Lauer'schen Glasspritze und spritzt beim Erwachsenen bis zu 1 ccm einer 1% Lösung ein. Niemals hat er dabei einen Unglücksfall erlebt; dagegen bei mindestens 90% aller Kranken deutliche Erfolge gesehen

Es folgen Referate und ein Gesellschaftsbericht.

November.

On the advantages of Reid's portable ophthalmometer, by James Hinshelwood.

Das transportable Reid'sche kleine Instrument wiegt nur 6 Unzen und lässt sich, da es nur 4 Zoll lang ist, wie ein Taschenophthalmoskop bequem unterbringen. Es hat den Vortheil, dass es in jeder Lage des Untersuchten, im Stehen, Sitzen oder Liegen verwendet werden kann. Es macht zwar im Anfange einige Schwierigkeit, den Apparat völlig ruhig zu halten und den Focus richtig einzustellen, indessen soll diese Schwierigkeit sehr bald überwunden werden.

Es folgen Referate und ein Gesellschaftsbericht.

December.

Anomalies in the function of the extrinsic muscles, by F. Buller.

Ausgehend von der Orthophorie als Zustand des Muskelgleichgewichts bei einer Entfernung des Fixiobjects auf 6 m untersuchte Verf. seine Kranken mit Steven's Phorometer und dem rothgefärbten Maddox'schen Prisma auf Muskelanomalien. Hierbei rechnete er eine Abduction von 5—8° und eine Adduction von 25—30° als physiologische Breite; ebenso vernachlässigt er eine Sursumduction von 2—3°. Unter 8000 Patienten fand er so 110 zu operativen Eingriffen geeignete(?) Fälle, die sich auf Esophoria mit 37, Exophoria 31, Hyperphoria 30, Hyperexophoria 10, Hyperexophoria mit 2 vertheilten. Hiervon wurden 35,4% geheilt, 33,6% erheblich gebessert und 18% ziemlich. In keinem Falle schädete die Operation. Natürlich war stets vorher erst der Versuch gemacht worden, durch Ausgleichung etwaiger Refraktionsfehler zu helfen. — Was die angeblichen Heilerfolge bei Epilepsie anbelangt, so glaubt Verf. allerdings nicht an eine Beeinflussung des Krankheitsprocesses an sich, indessen rath auch er in diesen Fällen sorgfältigst jede refractive oder musculäre Anomalie zu corrigiren, so gut wie man jede andere irritative Quelle der nervösen Störung ausschalten bemüht sein muss. Persönlich hat er darum keine Erfahrung gesammelt; dagegen in einem Falle beständigen Schwindelgefühls durch die Tenotomie der Interni eine vollständige Heilung erzielt.

Es folgen Referate und ein Gesellschaftsbericht.

Peltesohn.

IX. The Ophthalmic Record. 1897. Juli.

1) Angioid streaks in the retina. — Second communication, by G. E. de Schweinitz.

Die Erkrankung wurde vom Verf. schon früher beschrieben (Centralbl. f. pr. Augenh. 1896, S. 448), sowie auch von anderen Autoren, die Verf. hier citirt. Der vorliegende Fall betrifft den sonst gesunden Bruder des damals beschriebenen Patienten. S beträgt beiderseits Fingerzählen: $\frac{1}{2}$ m. Beigegeben ist eine von Margar. Washington gemalte Abbildung.

- 2) **The curvature of the cornea in the reference to the refractive condition of the dioptric apparatus in the two principal meridians**, by Francis Valk, M. D.

Schluss aus der Juni-Nummer. Javal's Ophthalmometer dient nicht nur zur Bestimmung der Refraction, sondern vermittelt auch noch andere interessante Einzelheiten. So fand Verf. durch zahlreiche Untersuchungen, worüber näher berichtet wird, ein bestimmtes Verhältniss zwischen dem Krümmungsradius der Hornhaut und der Refraction; ist erster $> 7,65$ mm, so ist letzterer mit einer Wahrscheinlichkeit von 10:1 hyperopisch, und ist er $< 7,60$, so ist letztere myopisch (W. 3:1). Astigmatismus irregularis wird durch die Krümmung der hinteren Hornhautfläche erzeugt und nicht immer durch die Linse. Der Hornhautkrümmungsradius kann sich während des Lebens verändern und grösser werden, wodurch die Hornhaut abgeflacht wird.

- 3) **Orbit periostitis. — Report of case**, by Wm. C. Bane, M. D., Denver, Colo.

5 wöchentliches sonst gesundes Kind gesunder Eltern. Seit 2 Wochen allmählich zunehmende, jetzt stärkste Schwellung und Rötthung des rechten Oberlides, Chemosis. Nach Incision Entleerung einer sehr grossen Menge von Eiter; nach Abstossung einer Knochenplatte vom oberen Supraorbitalrand am 13. Tage zufallsfreie Heilung. Berny fand unter 250 000 Patienten 800 Orbitalerkrankungen; die Orbitalentzündung erscheint als Zellgewebsentzündung oder Periostitis. Berny fand die Kinder besonders geneigt zu Periostitis, häufiger am unteren, äusseren Rand, statt wie hier am oberen.

- 4) **Malignant growths of the orbit, with report of a case**, by J. W. Bullard, M. D., Pawnee City, Nebr.

Orbitalgeschwülste, die nicht vollständig eingekapselt sind und sehr frühzeitig entfernt werden, recidiviren alle früher oder später. Dem 36 jährigen Patienten war 1891 ein Orbitaltumor (Adenosarcom der Thränendrüse), anscheinend eingekapselt und gelappt, von der Thränendrüse ausgehend, entfernt worden. 1892 Recidiv, Exenteratio orbitae; nach $1\frac{1}{2}$ Jahre wieder Recidiv in der Orbita, abermalige sorgfältige Abkratzung mit Wegnahme der oberen Orbitalwand; trotzdem Recidiv nach $1\frac{1}{2}$ Jahr, das allmählich die ganze linke Gesichtshälfte einnahm und nach dem Mund durchwucherte; nach weiteren 2 Jahren Tod. Ob das Leben des Patienten durch die Operation verlängert oder verkürzt worden ist, lässt Verf. unentschieden; jedenfalls lebte Patient noch $5\frac{1}{2}$ Jahre, nachdem sich die Geschwulst zuerst durch Doppelsehen bemerkbar gemacht hatte.

- 5) **Two cases of marked and rapid change in refraction in patients suffering from glycosuria associated with variation in the amount of sugar secreted in the urine**, by S. D. Risley, M. D., Philadelphia, Pa.

Beide Patienten, 49 und 74jährig, litten an leichtem Diabetes, d. h. die Zuckerausscheidung konnte durch Diät sehr verringert werden. Beide zeigten mit der Zunahme der Zuckerausscheidung eine Abnahme ihrer Refraction, sie wurden myopisch bzw. weniger hyperopisch und konnten zum Lesen nur schwächere Convexgläser brauchen; mit Abnahme der Zuckerausscheidung benötigten sie wieder stärkere Convexgläser.

- 6) **Various hemorrhages into the eyes at the menstrual periods. — Report of a case, by A. Edward Davis, M. D. New-York.**

Die bei der 22jährigen sonst im Ganzen gesunden Frau aufgetretenen Glaskörperblutungen zur Zeit der Menstruation (Uterus zwar retrovertirt, aber beweglich, Muttermund durchgängig für das Menstrualblut; doch war die erste Menstruation erst mit 21 Jahren eingetreten, von da ab regelmässig, ohne Schmerzen, aber sehr spärlich) hält Verf. für veranlasst durch die Zunahme des Blutdruckes in Folge der beinahe vollständigen Suppression des Menses; vielleicht spielt auch die habituelle Verstopfung eine Rolle mit. Die bisher mitgetheilten, ähnlichen Fälle werden kurz erwähnt.

- 7) **A case of unrecognized empyema of the right sphenoidal Sinus; great exophthalmus and divergence of right eyeball; extensive edema of right side of the face and neck, death, autopsy, by D. W. Green, N. D., Dayton, Ohio.**

Die Characteristica des Falles sind in der Ueberschrift enthalten.

- 8) **Some causative factors in ulcerations of the cornea, by Frank H. Edsall, M. D., Pittsburg.**

Rhinitis und andere Nasenstörungen als Ursache von Hornhautgeschwüren, besonders bei Kindern, sind schon lange bekannt, werden aber, wie Verf. betont, oft als solche übersehen. Auch uncorrigirte Refractionstörung soll nach Verf. Hornhautgeschwüre erzeugen (? Ref.); er bringt einen Fall, der einen Kaufmann betrifft, welcher 3 mal diese Affection durchmachte, nach Tragen eines — cyl von 0,75 D aber davon befreit blieb.

- 9) **Two cases of glaucoma, following cataract extraction, by S. Mitchell M. D. of Hornellsville, N. Y.**

84 jähriger, sonst gesunder Greis kommt 2 Monate nach erfolgreicher Staroperation mit runder Pupille wieder mit acutem Glaucom; die Iris schien mit dem Kapselrest verlötet; bei dem Versuch der Irisdectomie konnte die Iris, welche nur ein ganz schmales Band darstellte und nach rückwärts eingerollt war, mit der Pincette nicht gefasst werden, beim Versuch mit einem Irishäkchen riss zwar die Adhäsion der Iris ein, aber es erfolgte starker Glaskörpervorfall, ohne dass es gelang, die Iris vorzuziehen; die Schmerzen und Drucksteigerung verschwanden zwar, aber befriedigende Sehschärfe kehrte nicht wieder. Der zweite Fall betraf einen 63jährigen; hier trat ca. 7 Wochen nach der Extraction mit runder Pupille das Glaucom auf; Iridectomie und Vergrößerung der Kapselwunde mittelst Irishäkchen ergaben trotz Glaskörpervorfalles dauerndes, gutes Resultat. Beide Male war 16 bezw. 28 Tage nach der Extraction die Kapsel discindirt worden.

- 10) **Diphtheritic cycloplegia cured by a second attack of diphtheria, by F. Park Lewis, M. D., Buffalo, N. Y.**

Die bei einer Wärterin nach einer anscheinend ganz leichten Angina follicularis (keine Bacterienuntersuchung) aufgetretene Mydriasis und Accommodationslähmung hielten allen Mitteln (auch Seruminjectionen) trotzend fast ein Jahr an (die letztere hatte sich zwar etwas gebessert) und verschwanden erst, nachdem Patient um diese Zeit einen zweiten, diesmal schweren Diphtherieanfall (Seruminjectionen) durchgemacht hatte, während der Reconvalescenz von dieser Erkrankung.

- 11) *A contribution to quinine blindness*, by A. W. Colhoun, M. D., Atlanta, Ga.

Das aus einer Malariaegend stammende 10jährige Mädchen hatte wegen eines Schüttelfrostes von den Eltern ohne ärztliche Verordnung das dort als Hausmittel stets vorhande Chinin bekommen, und zwar innerhalb dreier Tage die ganze im Hause vorrätliche Menge von 32 g. Unter schweren Allgemeinerscheinungen trat neben Taubheit auch Erblindung ein; erstere verschwand wieder, letztere blieb allen Mitteln zum Trotz bestehen; beide Sehnerven sind atrophisch, die Gefäße fadendünn.

- 12) *A case showing in a peculiarly marked manner one of the effects of eye-strain*, by H. Herbert Burnham, M. D. Toronto.

Der 58jährige Patient hatte vor 28 Jahren unter heftigen Augen- und Kopfschmerzen L sein Sehvermögen auf Lichtperception eingebüsst; jetzt bekam er die gleichen Schmerzen R; nach Verordnung von R + 0,5 D + cyl 0,5 D und L + cyl 3,0 D wichen nicht nur die Schmerzen, sondern er bekam auch L wieder S = $\frac{1}{3}$. (?)

Es folgen *Referate und Gesellschaftsberichte*. — Erwähnenswerth ist noch die Mittheilung, dass der Gesundheitsrath von New-York den Plan erwägt, neben den gewöhnlichen ärztlichen Schulinspectoren noch besondere Schulaugenärzte anzustellen, um alle hygienischen Vorkehrungen für die Augen der Schulkinder anzuordnen. Neuburger.

X. The Royal London Ophthalmic Hospital Reports. Vol. XIV. Part III. 1897.

- 1) *Metastatic carcinoma of the eyeball*, by C. Devereux Marshall.

Verf. veröffentlicht 2 Fälle von metastatischem Carcinom des Auges. Der eine betraf eine 57jährige Frau, welche 17 Monate vor dem Auftreten der ersten Sehstörung an einem Scirrhus der Mamma mit gleichzeitiger Ausräumung der Achselhöhle operirt worden war und nicht lange nach der Enucleation an Abdominalmetastasen zu Grunde ging. Der zweite Pat. war eine 44jährige Frau, die 18 Monate nach einer Brustkrebsoperation auf beiden Augen erkrankte und vollständig erblindete. Hier konnte die Diagnose nur ophthalmoscopisch gestellt werden. Aus der Literatur konnte Verf. bis 1890 nur 5 publicirte und einen zweifelhaften Fall aus der Moorfield'schen Sammlung zusammenstellen. Seitdem sind mehrere aber doch immerhin noch wenige Fälle beschrieben worden, insgesamt 24 an der Zahl, von denen 18 Frauen und 5 Männer betrafen (einer unbekannt), fast immer in den mittleren Lebensjahren. Der jüngste Fall betraf einen 28jährigen Pat., von Hirschberg und Birnbacher beschrieben; die ältesten waren 57 Jahre alt. Interessant sind die Verhältnisse der Tension bei diesen Fällen, in den meisten normal, in den wenigsten vermindert, ist sie in einigen doch auch erhöht gefunden worden, im Gegensatz zu den Aderhautsarcomen, wo in der Mehrzahl der Fälle die Tension gesteigert erscheint. Die Primärgeschwulst war in der grossen Mehrzahl in der Mamma; einmal handelte es sich um einen Brustkrebs des Mannes. Sonst kamen je einmal bei einem männlichen und weiblichen Pat. Lungen- und Pleurakrebs vor; dreimal war Magenkrebs vorausgegangen. Die gewöhnliche Lebensspanne, die den Kranken beschieden war, betrug nur wenige Monate, dreimal nur einen Monat, und nur einmal 2 Jahre. Ein Characteristicum der carcinomatösen Disseminirung ist bekanntlich die Schnelligkeit, mit der sich die benachbarten Lymphdrüsen infiltriren, so gelangen die Krebszellen erst spät in den Blutkreislauf, von welchem

aus sie allein in das Auge dringen können, da ein Lymphstrom von der Brust zum Bulbus nicht führt. So erklärt sich die Seltenheit und das späte Auftreten der Krebsmetastasen am Auge.

2) Concomitant strabismus: The accessory abductors and adductors, by J. Herbert Fischer.

Verf. hält es für einen Fehler, bei der Ableitung des Schielens lediglich auf die Action der seitlich angeordneten Musculi recti als Aus- und Einwärtsdreher zu recurriren. Die Abduction wird durch die beiden Obliqui, die Adduction durch den oberen und unteren Rectus unterstützt, und in demselben Sinne helfen sie bei den fehlerhaften Stellungen, dem Uebergewicht und der Insufficienz der einen oder der anderen Bewegung mit. So erklärt sich die Incongruenz der Wirkungen bei der Tenotomie des Internus gegen Strabismus convergens und des Externus bei der Divergenz. Die abducirende Wirkung der Obliqui ist, wie das auch aus ihrem verschiedenen Insertionswinkel von vornherein einleuchten muss, grösser als die adducirende des Superior und Inferior Rectus. Angesichts dieser Mitwirkung ist es falsch, von einer Insufficienz der Interni schlechtweg zu sprechen, sondern es muss Insufficienz der Adductoren resp. Prädominiren der Abductoren heissen und umgekehrt.

3) Notes on glioma retinae, by C. Devereux Marshall.

Seit dem im Jahre 1890 von Lawford und Collins über 60 Fälle von Netzhautgliom herausgegebenen Bericht sind in Moorfield's weitere 32 unzweifelhafte Fälle gesammelt worden, die sich fast gleichmässig auf beide Geschlechter vertheilten und nicht weniger als 12mal beide Augen betrafen. Der Umstand, dass in einer Anzahl Fälle das Gliom schon in den allerersten Monaten des Lebens eine sichtbare Grösse erlangt hatte, liess mit Sicherheit annehmen, dass sie die Geschwulst schon auf die Welt mitgebracht hatten. Wirklich festgestellt wurde sie in einem Falle schon einen Monat nach der Geburt. Innerhalb des ersten Jahres fand sich das Gliom bei 11 Pat. in 15 Augen. Nach dem 3. Lebensjahre wird es sehr selten beobachtet. Nur einmal wurde es im 7. Jahre festgestellt. (Hirschberg erwähnt einen Fall von 11 Jahren.) Sechs Fälle endeten letal, und zwar zwischen 2—9 Monaten nach der Enucleation, nur ein Kind lebte über 2 Jahre. Zwischen Diagnose und Operation waren in diesen Fällen durchschnittlich 4,77 Monate vergangen. In einem der Fälle war der eine Augapfel hochgradig geschrumpft (folgt genaue Beschreibung). Was die familiäre Belastung anlangt, so wurde in einem einzelnen Falle festgestellt, dass 3 Mitglieder derselben Familie wahrscheinlich an derselben Krankheit zu Grunde gegangen waren. Es ist deshalb die Prognose bezüglich der etwaigen späteren Kinder mit Vorsicht zu stellen. Ebenso ergibt sich aus der Zusammenstellung für die Prognose überhaupt, dass man nie mit Sicherheit die Enucleation als sicheres Mittel gegen die Krankheit hinstellen könne, zumal bisweilen schon zur Zeit der Enucleation versteckte Spuren des Tumors am zweiten Auge sich verborgen haben.

4) The operative treatment of lamellar cataract, by E. C. Fischer and C. Devereux Marshall.

Die Discission der Linse wird mit Unrecht für gefahrloser gehalten als die Extraction, zumal, abgesehen von der Vereiterung, welche ziemlich gleich oft bei beiden Operationen vorkommt, glaucomatöse Erscheinungen bei der ersteren viel häufiger sind. Die Verf. haben eine Zusammenstellung von 260 Schichtstar-Operationen gemacht, darunter 123 einfache Discissionen, 113 combinirt mit

Evacuation, 24 mit Suction. 3,84% gingen verloren, von 6 extrahierten allerdings auch ein Fall. Die beste Methode ist die Discission, ev. mit nachfolgender Entleerung des Linsenbreies noch vor der eintretenden Drucksteigerung. Ein breiter Kapselspalt ist empfehlenswerther als eine schmale Oeffnung, damit die Linsenmassen freier herausquellen können. Das Aufsaugen derselben durch eine Spritze ist eine gefährlichere und auch schwierigere Methode.

5) An historical review and criticism of the bacteriological history of trachoma, with personal observations on 15 cases, by Arnold Lawson.

Verf. lässt die seit Hirschberg und Krause's erster Publication im Jahre 1881 bis heutigen Tages dem Trachom vindicirten Bakterien Revue passiren, um an der Hand von 15 eigenen untersuchten acuten Fällen, und einigen aus Cairo eingeschickten echt ägyptischen Trachomfollikeln auszusprechen, dass keine einzige Species von Mikroorganismen, mit Ausnahme der Staphylokokken, in mehr als zwei von den Fällen sich auffinden liessen, und auch der am meisten anerkannte Sattler-Michel'sche Coccus durchaus keine Ausnahme machte, obwohl es sich doch um lauter acute Fälle handelte. Ein pathognomonischer Bakterienbefund war also nicht festzustellen. Nach der Ansicht der Verf. dürfte es sich bei dem Trachom um eine Mischinfection handeln, analog der Paarung der Klebs-Loeffler'schen Diphtheriebacillen mit den Streptokokken bei gewissen schweren Diphtheriefällen. Damit würde sich auch die Verschiedenheit der klinischen Erscheinungen beim Trachom erklären, welches einmal mehr schleimigartige Secretion, ein anderes Mal mehr die Follikelbildung zeitige.

6) Descriptive catalogue of specimens in the hospital museum, by C. Devereux Marshall (Fortsetzung).

Enthält Beschreibungen aller Arten wegen Traumen, Panophthalmitis, Infection, Tuberculose, Syphilis, Glaucom, sympathische Ophthalmie, Netzhautablösung, Gliom enucleirter Augen; ferner von congenitalen Anomalien, Mikrophthalmus, Buphthalmus, Colobomen u. s. w., von myopischen, hypermetropischen und einem normalem Auge. Peltessohn.

XI. Annals of Ophthalmology. 1897. Januar.

1) Ophthalmoscopic representation of a case of traumatic rupture of the inferior temporal vein of the right retine, by Ch. Oliver. (Mit colorirter Tafel.)

2) Test cards with black background and white letters, by George M. Gould.

3) A peculiar case of sarcoma of the choroid, by G. Griffin Lewis.

Verf. beschreibt ein Rundzellensarcom der Aderhaut, welches gegen die Regel aus nicht erkennbarer Ursache mit der Sclera nach aussen wuchert, ohne sich erst intraocular auszudehnen, indem es die Lederhaut staphylomatös ausbuchtete und vor sich her drängte. In einem ziemlich frühen Stadium hatte sich bei dem 59jährigen Pat. eine hintere Polarcataract gebildet, die den Einblick in das Augeninnere verschloss.

4) Four cases of Thiersch's skin-grafting for pterygium, by F. C. Hotz (Illustrated.)

Verf. trägt das Pterygium nicht vollständig ab, sondern präparirt es nur sorgfältig zurück und pflanzt auf die entblösste Lederhautpartie dünne Thiersch'sche Hautschüppchen von der Gegend hinter dem Ohr. Die transplantierten Stücke, welche etwas kleiner gewählt werden, als der Defect ist, damit sie sich nicht über die Hornhaut schieben, verlieren allmählich ihren cutanen Charakter und können schliesslich kaum unterschieden werden. Vier neue Fälle, die er nach diesem Verfahren geheilt, werden beschrieben.

5) Tumor of the meninges in the region of the pituitary body, pressing on the chiasma, by J. W. Stirling.

6) A case of iritis with deposits in the cornea, resulting in sclerosis and change of the normal surface curve of the cornea, by John Dunn.

Verf. stellt sich vor, dass die grossen und zahlreichen Präcipitate der Descemetis das Endothel zerstört hatten und so dem Kammerwasser Zutritt zu der Substantia propria corneae gestatteten, wodurch letztere umschriebene Trübungen erlitt. Die Affection ist nicht mit der Keratitis punctata syphilitica zu verwechseln.

7) Conjunctivitis associated with false membrane, by Hiram Woods.

Verf. beschreibt fünf Fälle membranöser Conjunctivitis mit bacteriologischem Befunde. Dreimal wurden Streptokokken, einmal Gonokokken und einmal Diphtheriebacillen gefunden. Nach seinen Erfahrungen darf eine Lidinfiltration nicht als charakteristisch für Diphtherie angesehen werden, ebensowenig wie andererseits membranöse lockere Ausschwitzungen bei klinisch leichtem Verlauf nicht gegen Diphtherie sprechen.

8) Three cases of intraocular neoplasm, by Dr. David H. Coover.

Spindelzellensarcome der Aderhaut. — Geschwulst der Iris und des Ciliarkörpers. — Netzhautgliom.

9) Four cases of successful removal of foreign bodies from the eye, by Charles W. Kollock.

Vier glückliche Magnetextraktionen, darunter eine aus dem Glaskörper mit vollkommen erhaltener Sehschärfe, eine aus der Iris und zwei aus der Linse.

10) On the treatment of insufficiency of the internal recti muscles, by Arthur G. Bennett.

Verf. berichtet über 46 Fälle von Insufficienz, von denen er 39 lediglich durch Uebungen mit Prismen heilte bzw. besserte. Die Uebungen wurden erst, nachdem die Correction der Ametropie versagt hatte, vorgenommen, und stets wurde die Accommodation zur Refraktionsbestimmung gelähmt.

11) Glaucoma; its symptoms, varieties, pathology and treatment, by Alex. W. Stirling. (Fortsetzung; mit Illustrationen.)

Verf. bespricht die glaucomatöse Excavation in ihrer Beziehung zum Binnen- druck des Auges; in zwei weiteren Kapiteln die allgemeinen und localen Ursachen

des Glaucoms nach den Theorien von Mauthner, Ulrich, Weber und Knies mit ausführlichen Literaturangaben.

12) **Roller forceps in vernal catarrh**, by S. Theobald.

13) **A new classification of the motor anomalies of the eye, based upon physiological principles**, by A. Duane. Part 2. Pathology.

14) **Clinical reports of central lesions with eye symptoms**, by F. W. Marlow.

a) Rasche Erblindung, vermuthlich in Folge einer Blutung in die Sehnervenscheide; später von einer Hirnblutung derselben Seite gefolgt. b) Blutung in die Sehnervenscheide nach wiederholter Netzhautblutung. c) Partielle Hemianopsie mit plötzlichem Auftreten unter gleichzeitigen, vorübergehenden Gehörshallucinationen.

15) **Some brief clinical reports**, by F. W. Marlow.

a) Acuter Nystagmus rotatorius mit leichter Störung der conjugirten Seitwärtsbewegung und Sehverschlechterung bei einer 44jährigen Frau. Ausgang in Besserung.

b) Heilung einer Ptosis von langjährigem Bestande durch Correction des bestehenden Astigmatismus.

c) Neuritis optica. Zahnirritation bei einer 25jährigen Dame.

d) Zwei Fälle von Keratoconus mit hochgradigem, regulärem Astigmatismus.

16) **A case of tumor of the oblongata**, by Henry S. Upson.

Der Augenbefund bei der 7jährigen Kranken zeigte Lähmung des rechten Orbicularis, Herabsinken des Unterlids, stärkeres Thränen; vollständige Abducenslähmung. Im Uebrigen normales Verhalten.

17) **The eye in hereditary ataxia with a report of 4 cases of Friedreich's ataxia in one family**, by Charles W. Burr.

Das hervorstechendste Symptom ist der Nystagmus, welcher ungefähr gleichzeitig mit den Sprachstörungen, aber auch viele Jahre später einsetzt; sehr selten dagegen schon in frühen Stadien der Krankheit. Die Pupillen verhalten sich sehr verschieden, bisweilen erscheinen sie erweitert, in anderen Fällen verengt, und bisweilen träge reagirend oder gar nicht. Ausgesprochene Sehnerventrophie wird nicht bemerkt, wohl aber ist Abblassung der Papille beschrieben worden. Gelegentlich wurde Blepharospasmus, Diplopie und Ptosis beobachtet, vielleicht aber nur als Complicationen zufälliger Art. Bei dem cerebellaren Typus der hereditären Ataxie dagegen findet sich die Opticusatrophie und die Gesichtsfeldeinengung als gewöhnliches Symptom. Peltesohn.

April.

1) **Clinical history of an operation for cicatricial ectropium with advancement of the Levator palpebrae**, by Charles A. Oliver.

Verf.'s Patient hatte eine seltsame Verletzung erlitten, indem sein Oberlid von einem Kuhhorn aufgespießt und zerrissen wurde. Die Narbenbildung hatte eine fast vollständige Umstülpung des Lids zur Folge. Auch der fast völlige Schwund des Tarsus complicirt die vom Verf. geschilderte Operation, die im Wesentlichen die Vorlagerung der fächerförmigen Levatorsehne bezweckt.

2) **Unusual tortuosity of the retinal arteries**, by Dr. S. E. Cook.

Eine bis in die äussersten Verzweigungen der Netzhautarterien reichende, ganz auffallend stark korkzieherartige Schlängelung bei zwei Geschwistern.

3) **Preliminary iridectomy in the extraction of cataract**, by W. Franklin Coleman.

Der Artikel enthält die Für und Wider in der Frage der Iridectomie bei der Starextraction, wie sie in der Literatur besprochen sind. Verf. zieht das Facit zu Gunsten der präparatorischen Iridectomie, wenigstens für die Majorität der Operateure, die nicht alle die Technik der einfachen Extraction beherrschen. (?)

4) **A case of metastatic chorioiditis following puerperal septicaemia**, by J. Herbert Claiborne.

Verf.'s Patientin war eine 27jähr. Primipara, die an doppelseitiger metastatischer Aderhautentzündung erkrankt und etwa 2 Wochen später an septischem Fieber zu Grunde ging. Die Chorioiditis verlief ohne alle Schmerzhaftigkeit bis zum Tode. Verf. resumirt aus einer Zusammenstellung der Literatur, dass die metastatische Chorioiditis oder Panophthalmitis suppurativa nach septischer Infection vom Genitalapparat her, in der Regel beide, bisweilen nur ein Auge befallt. Die Krankheit beginnt im Uvealtract, setzt sich dann in dem Glaskörper fort, äussert sich dann in hochgradiger Schwellung der Lider und Chemosis und bringt es zur Perforation von Sclera oder Cornea. Die Prognose quoad visum ist stets schlecht; quoad vitam ist ebenfalls ungünstig, ganz besonders, wenn beide Augen ergriffen sind. In der Mehrzahl der Fälle besteht Endocarditis. Operative Maassnahmen sind streng contraindicirt.

5) **Unilateral reflex irido-plegia**, by William H. Wilder.

Während die doppelseitige Pupillenstarre bei Tabes nach Gowers in 80%, nach Dillmann in 76% vorkommt, tritt sie einseitig sehr selten auf. Verf. führt zwei Fälle auf. Der erste betraf eine 28jähr. Frau, deren rechte Pupille auf Lichteinfall starr blieb, während sie auf Accommodation und Convergenz sofort reagierte. Die Accommodation schien ganz leicht beeinträchtigt. Bei dem 37jähr. zweiten Patienten kam als bemerkenswerthes Symptom noch hinzu, dass sich die kranke Pupille im Dunkeln auch nicht so prompt erweiterte, wie die der gesunden Seite. Es sei deshalb, meint Verf., anzunehmen, dass auch die Sympathicusfasern bei dem Process betheiligt sind, und deshalb topographisch der Sitz desselben in das Ganglion ciliare zu verlegen.

6) **A case of recurring interstitial keratitis**, by W. A. Martin.

Verf. beschreibt den Krankheitsverlauf einer interstitiellen Keratitis bei einer 32jähr. Frau, die, ohne Spuren einer hereditären oder acquirirten Syphilis zu zeigen, an ihrer Hornhautentzündung fast alljährlich rückfällig erkrankte, und zwar stets auf demselben Auge.

7) **Intraocular myotomy**, by Augustin Prichard.

Verf. gräbt ein altes Operationsverfahren aus, das er für einen Ersatz der Iridectomie ansieht, und rühmt seine Wirkungen beim acuten Glaucoma und der Gefahr der sympathischen Entzündung. Es besteht in der Durchschneidung des Ciliarkörpers von einer Stelle in der Nähe des Limbus aus, und „Entleerung der hinteren Kammer“. Blut und Kammerwasser soll sich bei der Manipulation „reichlich“ entleeren. (?)

8) Two cases of enucleation in panophthalmitis, by Thomas Pooley.

Verf. beschreibt zwei Enucleationen bei florirender Panophthalmitis mit glatter Heilung, um die wenigen Contraindicationen gegen das für gefährlich verschrteene Verfahren dahin zu resumiren: 1. wenn der Eiterungsprocess eine solche Höhe erreicht hat, dass die Schwellung der Lider und die Chemosia einmal die Operation nahezu unmöglich macht, andererseits anzeigt, dass auch das Orbitalgewebe eitrig infiltrirt ist, und 2. wenn die Suppuration von hinten nach vorn, nicht wie gewöhnlich von der vorderen Partie des Auges nach hinten geschritten ist, also als eine Iridochoorioiditis angefangen hat, und die Gefahr einer Infection mittelst der Sehnervenscheide nach dem Gehirn hin zu befürchten ist.

9) A new classification of the motor anomalies of the eye, based upon physiological principles, by Alexander Duane. (Fortsetzung.)

Verf. spricht von Hypokinesis, Insufficienz der Divergenz, der Sursum vergens, von den entsprechenden excessiven Bewegungen u. s. w.

10) Glaucoma; its symptoms, varieties, pathology and treatment, by Alex. W. Stirling. (Fortsetzung.)

Verf. bespricht unter Anführung der betreffenden, sehr fleissig zusammengestellten Literaturquellen, die Theorien Brailey's, Priestley Smith's und Rheindorf's, um auf die Aetiologie der Erkrankungen der Venae vorticosae, die von Jacobson und Nicati aufgestellten Hypothesen, die Beziehungen der Opticuserkrankung und schliesslich die hereditäre und constitutionelle Veranlagung überzugehen. Ein weiteres Capitel behandelt den Zusammenhang von Refraction und Glaucom; ferner das Glaucom in der Jugend bei Buphthalmus, Aniridie und Iriscolobom und bei Aphakie. Ein besonderer Abschnitt ist der Pathologie des hämorrhagischen Glaucoms gewidmet, dem Secundärglaucom bei Tumoren, bei Linsenluxationen und Linsenquellungen, bei hinteren Synechien und schliesslich bei seröser Iritis.

11) A new instrument for testing the external ocular muscles, by G. Griffin Lewis.

Ein ideales Phorometer muss 1. die zu prüfenden Augenmuskeln nicht ermüden, darf 2. dem Auge keine Pause zur Erschlaffung der Muskeln gewähren; 3. muss die Stellung der Prismen im Gestell eine durchaus correcte und gesicherte sein; 4. muss das Anwachsen der prismatischen Ablenkung rapide vor sich gehen und 5. bequem auch im Dunkeln geregelt werden können. Diese Vorzüge rühmt Verf. dem nach seinen Angaben von Meyrowitz construirten Instrument nach. Vor beiden Augen befindet sich in einer Art Brillenstativ ein centrirtes Guckloch mit rechts einer, links zwei durch ein Zahnrad drehbaren Recoss'schen Scheiben. Diese Scheiben enthalten eine ganze Anzahl combinirbarer Prismen von verschiedener Stärke. Es lassen sich damit Combinationen von 1—41° erreichen. Die Prismen können zudem in ihrer Fassung in beliebiger Weise mit der Kante nach oben oder unten, aussen oder innen gedreht werden. Dadurch ist der Apparat für jegliche Art von Muskelinsufficienz anwendbar. Er soll nicht bloss zur Untersuchung, sondern auch zu orthopädischen Uebungen benutzt werden.

- 12) **Occlusion of the arterioles supplying the macula lutea**, by Dr. H. Gradle.

Der Fall, an sich den ähnlichen von Hirschberg und Perles sich anreihend, liess wegen einer entschiedenen Tensionsverminderung des Bulbus und einiger Erscheinungen von Seiten des Gehirns eine Erkrankung der Blutgefässe an Ort und Stelle, nicht eine einfach embolische Verstopfung der Ciliararterien annehmen, scheint also Priestley Smith Recht zu geben, welcher für viele Fälle sog. Embolie die wahre Natur der Erscheinungen in einer Thrombose der Arterien sieht.

- 13) **Electrolysis of xantelasma**, by Francis B. Kellogg.

Verf. rät nicht mehr als sechs Elemente für die Electrolyse am Auge zu gebrauchen, und zieht die längere Einwirkung von einer geringeren Anzahl Elemente vor. Bei einem Xanthelasma von $1\frac{1}{2}$ cm Ausdehnung erreichte er damit schöne Erfolge.

- 14) **Painless panophthalmitis following catheterisation for retention due to enlarged prostate**. Death from abscess of the brain, by F. W. Marlow.

- 15) **Incomplete paralysis of both third nerves of sudden and simultaneous onset**. Complete recovery, by F. W. Marlow.

- 16) **Tertiary orbital periostitis and cellulitis with consecutive unilateral optic atrophy**, by Wendel Reber. Peltessohn.

Juli.

- 1) **A case of bilateral melanotic tumors, probably cysts of the ciliary bodies**, by M. W. Zimmermann, M. D.

An anderer Stelle referirt (Sect. on Ophth., Coll. of Phys. of Philadelphia). Hier wird der Fall näher besprochen bezüglich der Differentialdiagnose und abgebildet, sowie die entsprechende Literatur angeführt.

- 2) **Remarks on the treatment of a case of complete obliteration of the nasal canal, followed by cure**, by Kenneth Scott, Cairo.

In sehr vielen Fällen ist die Thränenableitung erschwert oder verhindert, nicht nur durch Schleimhautschwellung u. dgl., sondern auch durch Verengerung des knöchernen Ductus naso-lacrymalis. Hierbei nahm Verf. mit Erfolg folgendes Verfahren in Anwendung: ein in den Thränenkanal in entsprechender Richtung eingeführter feiner Bohrer wird mit einer Maschine verbunden, wie sie die Zahnärzte gebrauchen; nachdem der Bohrer in die weitere Partie gekommen, wird er herausgezogen und die Maschine nach einander mit Ansatzstücken von 2,3 und schliesslich 4,5 mm Durchmesser armirt wieder in Thätigkeit gesetzt. Ist die engste Stelle schliesslich 4,5 mm breit, so wird nach Ausspülung ein täglich zu reinigender Bleidraht von 2,5 mm Dicke, und nach ca. 5 Tagen ein 1,75 mm dicker eingelegt, um den sich neubildenden Weichtheilen der Wand Spielraum zu geben. Nach ca. 25 Tagen kann man auch diese entfernen. Der Erfolg ist dann meist dauernd vorhanden.

3) The visual effect of the removal of the lens in high degrees of myopia, by Dr. Maxim. Salzmann, Wien.

Verf. bespricht die für die Prognose der Linsenentfernung bei hochgradiger Kurzsichtigkeit wichtigen Punkte. Zunächst die Refraktionsverminderung ist bekanntlich veränderlich und kann in folgender Formel ausgedrückt werden: $R = \frac{f_2 - d}{f_2 \cdot F}$, wobei R die Refraktionsverringerung, f_2 die hintere Brennweite der Cornea, d die Entfernung der vorderen Linsenhauptebene von der Cornea, und F die Brennweite der Linse bezeichnet. Die ursprüngliche Refraction des zu operirenden Auges wird am besten vom Knotenpunkt aus gemessen, der bei kurzsichtigen Augen fast mit dem Krümmungsmittelpunkt der Hornhaut zusammenfällt. Bezüglich der Ableitung der Formel, sowie der Bestimmung der Werte mittelst Ophthalmometer von Javal und von Helmholtz muss auf das Original verwiesen werden. Ferner die Verbesserung der S hängt einmal davon ab, dass der Knotenpunkt weiter nach vorne kommt, während er vor der Operation im Verhältniss zur Stärke des Glases immer mehr nach hinten rückte, wodurch die Netzhautbilder verkleinert wurden, sodann wird S gebessert durch Ausschaltung von Unregelmässigkeiten der brechenden Linsenfläche. Da die Accommodation verloren geht, ist es gut, wenn eine geringe Myopie nach der Operation restirt, zumal bei geringer Myopie auch ein besseres Sehen in Zerstreuungskreisen möglich ist als bei Hyperopie. Die Operation ist also hauptsächlich bei hochgradiger Myopie von Vortheil, und zwar vor allem bei Leuten, die nicht vorwiegend mit Naharbeit beschäftigt sind.

4) Partial detachment of the superior-temporal vein of the retina, by John Dunn, M. D., Richmond.

Die isolirte Abhebung eines Theiles der Vena temporalis superior ohne Netzhautabhebung bei dem 52jähr. Pat. erklärt Verf. folgendermaassen: in Folge Gefässerkrankung ausgebreitete venöse Blutung (ophthalmoskopisch beobachtet), dadurch Riss des darüberliegenden Netzhaut- und Glaskörpertheiles; die Blutanhäufung drängt auch das Gefäss durch den Riss nach vorne in den Glaskörper; nach Aufsaugung der Blutung verhindert das zurückbleibende (als weisse glänzende Glaskörpertrübung mit Ausläufern sichtbare) Fibrin die Rückkehr der Vene, deren abgelöster Theil atrophirte, während in einem früher schon vom Verf. mitgetheilten Fall von Ablösung der Arteria nasalis inferior (Arch. of Ophth. XXV, 1), wohl auf ähnliche Weise entstanden; die abgelöste Arterie blieb durchgängig.

5) Sarcoma of the lachrymal gland, by Kenneth Scott, Cairo.

Die zufallsfrei entfernte Geschwulst hatte die rechte Thränendrüse einer 18jährigen betroffen; die linke war auch vergrössert, aber nicht entfernt worden, da sie sich bei einem Einschnitt nicht als krankhaft verändert erwies. Nach 10 Monaten R recidivfrei, L status idem. Aehnliche Fälle fand Verf. nur erwähnt: einer von Bronner (Trans. Ophth. Soc. of U. K. 1896) und zwei von Lawford und Collins (Roy. Lond. Ophth. Hosp. Rep. XII, 4), welche ein Literaturverzeichnis anführen.

6) **Scope and limits of ophthalmometry (keratometry)**, by Thomas Reid, M. D., Glasgow.

Auf der Basis von ophthalmometrischen Messungen allein kann kein Glas verschrieben werden, vielmehr müssen andere Methoden mit zu Hilfe genommen werden, wie die Schattenprobe und die subjective Prüfung mittelst Sehproben.

7) **Gout and rheumatism as factors in the etiology of glaucoma**, by Stephen Olen Richey, M. D., Washington.

Drucksteigerung bei Glaucom wird hauptsächlich verursacht durch Ausdehnung der Blutgefässe innerhalb der Sclera, weniger durch Störung der intraocularen Secretion. Vergesellschaftet damit ist erhöhter arterieller Druck oder Arteriosclerose; die venöse Stase hat Bindegewebsbildung im Auge zur Folge. Jede acute Glaucomform ist primär verursacht durch Gicht oder acquirirter Syphilis im Tertiärstadium; bei chronischem Glaucom kann Rheumatismus als ursächlicher Factor nicht ausgeschlossen werden. Iridectomy wirkt durch Entlastung des Gefässsystems. Bei Gicht ist als *Materia peccans* anzusehen die Ueberladung des Blutes mit Uraten, welche entweder direct das Auge reizt oder indirect durch Wirkung auf das Herz das Gefässsystem alterirt, bei Rheumatismus die Milchsäure und der Fibrinreichthum des Blutes, wodurch am Auge adhaesive Entzündungen erzeugt werden können, z. B. *Iritis plastica*, durch Gicht dagegen *Iritis serosa*.

8) **Keloid of the cornea**, by Cassius D. Wescott, M. D., Chicago.

Bei einem 2jährigen Kinde schien ein totales Staphylom vorzuliegen in Folge von s. Zt. vernachlässigter Blenn. neonat. Untersuchung in Narcoese ergab jedoch einen soliden Tumor. Derselbe wurde abgetragen und die von Hektoen vorgenommene Untersuchung zeigte, dass die Substantia propria der Hornhaut mächtig gewuchert war und den aus feinen und gröberen Bindegewebsfibrillen bestehenden Tumor (Keloid) gebildet hatte, dessen Vorderfläche von stark gewuchertem Epithel, dessen Hinterfläche von einer Pigmentschicht, herrührend vom Irisprolaps, begrenzt wurde. Verf. findet in der Literatur nur 2 ähnliche Fälle, einen von R. Simon (dies. Centralbl. 1892) und einen von J. Szokalski (Annales d'Oculistique 1895). — In diesem Centralblatt 1895 und 1896 sind noch mehrere derartige Fälle erwähnt. Ref.

9) **On interstitial keratitis and its complications**, by C. Devereux Marshall, London.

Was man Keratitis interstitialis nennt, ist die Kundgebung einer Krankheit, die in Wirklichkeit den ganzen Uvealtractus befällt in grösserer oder geringerer Ausdehnung, und zwar der tertiären Syphilis, gewöhnlich der angeborenen, manchmal auch der erworbenen; in ersterem Falle ist der vordere Theil des Auges, die Cornea, mehr befallen, in letzterem mehr die Chorioidea. Zwischen diesen beiden Extremen giebt es viele Zwischenstufen, in welchen die Krankheit sich äussern kann, und es ist dadurch eine grosse Verwirrung entstanden, dass einzelne Autoren nach dem sich jeweils bietenden verschiedenen klinischen Anblick der Krankheit in den verschiedenen Stadien auch verschiedene Namen gegeben. Die Therapie muss zunächst das Grundleiden ins Auge fassen und energisch Quecksilber geben trotz des tertiären Stadiums, local muss energisch Atropin gegeben werden, bei Drucksteigerung kein Eserin, sondern Paracentese oder Sclerotomie. Zur Aufhellung der zurückbleibenden Hornhautflecke empfiehlt

sich die Electrolyse. Vier beigegebene Mikrophotogramme der vier Stadien der Hornhautaffection, Keratitis punctata, Infiltration der Hornhaut, Vascularisation und Resorption, sind nicht hervorragend deutlich.

- 10) **Glaucoma; its symptoms, varieties, pathology and treatment**, by Alex. W. Stirling, M. D. Atlanta, Georgia.

In Fortsetzung früherer Artikel werden Diagnose und Prognose, Behandlung und die verschiedenen Operationsmethoden bei Glaucom unter Anführung der betr. Literatur eingehend erörtert; zu kurzem Ref. nicht geeignet.

- 11) **Mules' operation for artificial eye**, by Frank Allport, M. D., Minneapolis.

Beschreibung der in diesem Centralblatt (1896) schon genau mitgetheilten Operation nebst Abbildung der dazu nöthigen Instrumente und zweier damit behandelter Fälle.

- 12) **The tarsal form of spring catarrh. A clinical, anatomical, pathological and therapeutical study**, by Dr. Darier, Paris.

In letzter Zeit wurde derjenigen Form des Frühjahrs-catarrhs, welche vorzugsweise die Bindehaut des Oberlides befällt und Anlass zur Verwechslung mit Trachom geben kann, wieder mehr Aufmerksamkeit geschenkt. Beim Trachom sind die Körner ursprünglich weich und durchscheinend, beim Frühjahrs-catarrh stets hart. Specifische Mikroorganismen sind bisher bei beiden nicht gefunden worden, doch sind bestimmte pathologische Unterschiede da, wie sie auch Verf. in einem Falle, der grosse Aehnlichkeit mit Trachom bot (aber die Uebergangsfalte war frei geblieben) und durch Ausschneidung der erkrankten Partien unter Chloroform bald geheilt wurde, durch die Untersuchung von Dr. Villard, Montpellier, bestätigt fand. Der Frühjahrs-catarrh bietet mehr das Bild diffuser entzündlicher Infiltration mit Rundzellen und derberen Bindegewebszügen, beim Trachom sind diese zarter und Neigung zur circumscripten knötchenförmigen Anhäufung von Rundzellen vorhanden. Die Behandlung besteht zunächst in Waschungen mit verdünntem Carbolwasser u. dgl., Cuprum und Arg. nitr. sind nur bei starker Secretion indicirt; bei der pericornealen Form ist weniger zu leisten, am besten ist noch Massage mit Quecksilberlanolinsalbe, bei der tarsalen sind häufige Scarificationen und bei schlimmen Fällen Excision alles Krankhaften indicirt.

Es folgen Referate.

October.

- 1) **Illustrative cases showing the indications for enucleation of the eyeball with macroscopic and microscopic photographic illustrations from specimens**, by H. V. Würdemann, M. D., Milwaukee, Wis.

Bespricht unter Mittheilung einschlägiger Fälle über die Indicationen für die Enucleation, wie maligne Geschwülste, Gefahr der sympathischen Entzündung (in einem Falle Ausbruch erst über 40 Jahre nach stattgehabter Verletzung?), Schmerzen z. B. bei absolutem Glaucom, cosmetische Rücksichten bei Staphylom und dergl., Panophthalmitis.

2) A contribution to the bacteriology of the normal conjunctival sac, by J. Eyre, M. D., London.

Von 76 Personen mit gesunden Augen aus verschiedenen Gegenden und Gesellschaftsklassen, mit verschiedenem Alter und Geschlecht wurden mit deren Conjunctivalflüssigkeit unter Abreibung der Conjunctiva Abimpfungen gemacht auf Nährböden und in 50% Sterilität gefunden; in den anderen Fällen dagegen 28 verschiedene Bacterienarten gefunden, darunter unter anderen Staphylococci verschiedener Art 49 mal, Streptococci 4 mal, *Bacterium coli* 3 mal, ferner verschiedene Proteus- und Sarcine-Arten, *Bacillus prodigiosus*, *subtilis*, Xerosis und dergl., *Penicillium glaucum* und *Torula alba*. Verf. kommt zu folgenden Schlüssen: Der Conjunctivalsack enthält häufig Microorganismen verschiedenster Art, pathogene und nichtpathogene; er ist beim gleichen Individuum zeitenweise steril, zu Zeiten wieder nicht; der obere Conjunctivalsack ist häufiger steril als der untere; die Sterilität ist dem mechanischen Einfluss des Thränenstromes zuzuschreiben, vielleicht unterstützt durch bactericide Eigenschaften desselben. Versuchsanordnung und ausführliches Literaturverzeichnis s. im Original.

3) Secondary glaucoma, by S. D. Risley, M. D., Philadelphia.

Plastische Iridocyclitis, annuläre Synechie, *occlusio pupillae*, Secundärglaucom (durch das Exsudat und die hinter der Iris eingeschlossene Flüssigkeit und Verschluss des Vorderkammerwinkels erzeugt); Iridectomy, Heilung mit mässiger Sehkraft. — Uveitis mit geringer Synechienbildung, wiederkehrende Anfälle von Secundärglaucom; Jodkali, Atropin; während der Anfälle Eserin und Massage; schliesslich Beruhigung mit mässiger Sehkraft. In diesem Falle hält Verf. die Drucksteigerung für erzeugt durch die Verstopfung der vorderen Abflusswege durch das massenhafte albuminöse Exsudat.

4) A case of right-sided lateral conjugate palsy, by W. E. Bruner, M. D., Cleveland.

14 jähriges Mädchen, schon vielfach krank gewesen: Convulsionen in frühester Kindheit, dann häufig wiederkehrende Tonsillitis; vor 1½ Jahren Scharlach, dann anschliessend Masern, und darnach Rheumatismus; dann Convulsionen, und nach deren Aufhören wiederkehrende Schwächestände. Dann beginnendes Doppeltsehen. Gegenwärtig zeigt das Kind keinerlei Organerkrankung. Auch die Augen sind im Ganzen gesund, S beiderseits = 6/9. Nur besteht Blicklähmung nach links. Beide Augen können nicht über die Mittellinie nach links hin bewegt werden; dagegen bei Convergenz functionirt der rechte Internus ganz gut. Auch besteht gegenwärtig kein Doppeltsehen. Weitere Bemerkungen über den Fall giebt Verf. nicht.

5) Retinitis pigmentosa without the characteristic pigmentation, by George M. Gould, M. D., Philadelphia.

Zwei zufällig entdeckte Fälle von Retinitis pigmentosa ohne Pigment: Ein 29 jähriges Mädchen, an einer Schreibmaschine beschäftigt, kommt wegen eines Glases; die Untersuchung ergibt leichten Astigmatismus und normale S; sonst ophthalmoskopisch normal. Bei einem späteren Besuche merkt Verf. zufällig, dass Patientin in dem dunkleren Hausgange sich tastend vorwärtsbewegt, und auf weiteres Befragen erfährt er, dass Patientin seit 3 Jahren bei Nacht nur mit Schwierigkeit gehen kann. Die genaue Untersuchung ergibt ziemliche concentrische Einengung des G. F. beiderseits (die Grenzen bei herabgesetzter Beleuchtung könnten aus äusseren Gründen nicht aufgenommen werden) für

Weiss und noch mehr für Farben und in der Peripherie des Augengrundes zerstreut mit Mühe sichtbare, zahllose dunkle, bräunliche und schwärzliche, winzige Pünktchen, in keiner Weise dem typischen Pigment bei der Retinitis pigmentosa ähnlich. Bei einem Bruder und bei der Mutter war gar nichts nachzuweisen, eine Schwester zeigte eben merkbare Tüpfelung der Augenperipherie, ähnlich wie die Patientin, aber sonst keine Abnormitäten; ein weiterer Bruder dagegen, ein sonst ebenso wie die Patientin gesunder Kaufmann, der nur über Nachtblindheit zu klagen hatte, zeigte bei normaler S die gleiche Einengung des G. F. für Weiss, weniger für Farben, sowie die Stippchen in der Peripherie, ohne dass ein auch nur Stecknadelkopfgrosses Pigmentklümpchen zu sehen gewesen wäre. Der Vater war frei gewesen, dagegen habe dessen Vater an Nachtblindheit gelitten. Keine Blutverwandtschaft der Eltern oder Grosseltern. In der Literatur findet Verf., der sich mit Recht über den Missbrauch des einmal als Tag-, das andere Mal als Nacht-Blindheit gebrauchten Wortes Hemeralopie aufhält, und deshalb die Fälle von Hemeralopie ohne weitere Angaben nicht brauchen kann, den seinen gleiche Fälle angeblich(?) nur fünf, und zwar von Perin (Annal. d'oc. 1875, S. 234), Huidiez (Annal. d'oc. 1877, S. 211), Morton (2 Fälle, Transact. Oph. Soc. U. K. 1893, S. 147) und Peltesso (Centralbl. f. prakt. Augenh. XII, 206); ein Theil der Lehrbücher erwähnt diese Erkrankungsart überhaupt nicht, dagegen ist sie in andern wohl beschrieben, u. a. Graefe-Saemisch (1877, V, S. 641). Die Fälle von Alvarado (Rev. de Cienc. Med., 1882, VII, S. 269), Darier (Arch. d'ophth. 1887, VII, S. 170), Nettleship (Transac. Oph. Soc. VII, 1887, S. 301), Galezowski (Rech. Ophthalm. 1863.), Hosch (Klin. Monatsbl. f. Aug. 1875, S. 58), Magnus und Jacobson (ibid. 1888, S. 202), Germaix (Ann. d'oc. 1893, S. 276), Cowell (Trans. Oph. Soc. U. K. II, S. 58) und Leber (Arch. f. Ophth. 1871, XVII, 1. S. 134) lässt Verf. ausser Betracht, angeblich weil sie theils ungenau beschrieben seien, z. B. ohne G. F. Befund, theils den seinen nicht entsprächen, weil sie doch Pigment gezeigt hätten. Peltesso (s. oben) führe allerdings schon die genaue Beschreibung von Donders und Schweigger (v. Graefe's Arch. Vol. I) dieser Erkrankung an; in Peltesso's Falle klagte ein 21 jähriger Lithograph über Unsicherheit im Dunkeln; bei guter Beleuchtung zeigte er beiderseits (myop. As.) S = 1 und normales G. F.; bei herabgesetzter Beleuchtung schrumpfte dasselbe ober auf 10° um den Fixirpunkt zusammen; Augengrund völlig normal; 3 Jahre später typische Pigmentirung und G. F. Einengung schon bei heller Beleuchtung; Peltesso glaubt daher, dass Retinitis pigmentosa ohne Pigment nur ein vorübergehendes Anfangstadium der typischen Retinitis pigmentosa sei. Verf. hält letztere Auffassung zwar für überzeugend, meint aber, es könne auch eine stationäre Retinitis pigmentosa ohne Pigment geben, und rechnet seine Fälle dazu, da angeblich in den letzten Jahren keine Verschlechterung bemerkt worden wäre. Verf., der mit den Fällen anderer Autoren so strenge verfährt (s. oben), sollte doch consequent sein und sich nicht auf die Aussagen der Patienten verlassen, da er selbst seine Fälle bisher nur wenige Monate beobachtet hat (Ref.). Zum Schlusse fordert er zu genauer Untersuchung auf, da möglicherweise noch viele derartiger Fälle nicht erkannt würden.

6) Hemorrhagic glaucom. — Report of a case, with micro-photographs, by E. C. Ellett, M. D., Memphis, Tenn.

62jährige Patientin (leichte Albuminurie und granulirte Cylinder) mit Retinitis haemorrhagica, aus der sich allmählich ein Glaucom entwickelte; weder

Eserin und feuchte Wärme, noch Iridectomie, bei der es sehr stark blutete, konnte die wiederholten Schmerzanfälle in dem allmählich erblindeten Auge hemmen; erst die Enucleation schaffte Erleichterung. Verf. beschreibt nun ausführlich den mikroskopischen Befund, dessen Hauptergebniss in aneurysmaartigen Erweiterungen der Netzhautarterien, Venenstauung und Blutaustritten in der Nervenfaserschicht bestand; die Veränderungen beschränkten sich auf den nach rückwärts vom Aequator gelegenen Theil; ausserdem bestand Verlöthung des Iriswinkels und Sehnervenaushöhlung; Sclera, Iris und Ciliarkörper waren wohl etwas verdünnt, aber sonst normal, ebenso Chorioidea und Cornea ganz normal, wie auch sonst sich keine weiteren Gefässveränderungen fanden. Unter eingehender Besprechung der Pathogenese, Pathologie, Prognose (schlecht) und Behandlung (Eserin, feuchte Wärme, womöglich keine Iridectomie) auf Grund eines ausführlichen Literaturverzeichnisses, kommt Verf. zum Schluss, dass das Glaucom hämorrhagicum eine Form von Secundärglaucom sei, die von hämorrhagischer Retinitis abhängig sei; letztere wiederum habe ihre Ursache in Degeneration der Netzhautarterien, die immer mit allgemeiner Gefässdegeneration verbunden sei, häufig durch Nierenschrumpfung verursacht.

7) **The objections to the theories of the harmonious symmetrical action on the oblique muscles in oblique astigmatism**, by Will. Walter, M. D., Chicago, Ill.

Sucht die Einwände zu entkräften, welche gegen die Theorie der harmonischen symmetrischen Thätigkeit der Musculi obliqui bei Astigmatismus obliquus gemacht worden sind; zu kurzer Berichterstattung ungeeignet.

8) **A few interesting eye cases**, by G. Gr. Lewis, M. D., Syracuse, N. Y.

a) Lähmung des Rectus superior, gebessert durch Michel's Methode der passiven Bewegung. — b) Nagelkopf, eingebettet zwischen Conjunctiva und Sclera 8 Jahre lang, ohne Reizerscheinungen zu machen, wird jetzt wegen Entzündung entfernt; Heilung. — c) Zündhütchenstück, welches durch die Peripherie der Iris und Linse hindurchgegangen, 18 Jahre im Auge verweilte, ohne Störungen zu machen, jetzt Entzündung und sympathische Reizung machte; Enucleation; Heilung. Merkwürdig ist, dass jetzt der Fremdkörper direct hinter der Cornea in der Vorderkammer liegt, nach Angabe des sehr aufmerksamen Patienten erst seit 2—3 Monaten. Cataract; hintere Synechien.

9) **A case of cavernous angioma (vascular naevus) of the tunica conjunctiva**, by G. O. Reik, M. D., Baltimore.

Bei dem 16 jährigen Patienten wurde eine dunkle, purpurrothe Geschwulst, welche ca. 3 mm von der Cornea nasalwärts entfernt auf der Conjunctiva des linken Auges sass, ca. 15 mm lang, 3—5 mm breit und 5 mm dick war, in verticaler Richtung verlief, mit der Sclera nicht verwachsen war, unter geringer Blutung leicht entfernt. Bei mikroskopischer Untersuchung erwies sie sich als aus losem Bindegewebe mit vielen kleinen Zwischenräumen und sehr zahlreichen Blutgefässen bestehend. Sie war gleich bei der Geburt bemerkt worden und allmählich gewachsen, bis sie ihre jetzige Grösse im 6. Jahre erreicht hatte. Derartige Geschwülste sind selten. Verf. führt die diesbezügliche Literatur an.

10) **On profuse intraocular hemorrhage**, by I. da Gama Pinto, Lissabon.

Zu seinen schon im Jahre 1884 veröffentlichten 2 Fällen von profuser Blutung nach Staroperation (Myopie, Chloroformnarcose und Erbrechen), die

beide mit Verlust des Auges endigten, fügt Verf. weitere 4, theilweise nicht so typische hinzu. Bei sämtlichen war die Iridectomy gemacht worden. Im Ganzen sah er überhaupt unter 711 Starausziehungen 3 Fälle von typischer abundanter Blutung. In einem Falle war keine Ursache zu ermitteln, die Blutung trat unter Schmerzen am 2. Tage auf, das Auge ging zu Grunde; im 2. Falle presste die Patientin nach der Kapselöffnung Linse und etwas Glaskörper heraus; die Blutung trat nach einigen Stunden ein; das Auge konnte erhalten bleiben, war aber ohne Sehkraft. Im 3. Falle handelte es sich um Schlingenextraction einer luxirten Cataract mit etwas Glaskörperverlust, kurz darnach heftiger Hustenanfall, der zu starker Blutung führte; Ausgang wie im vorhergehenden Falle. Der letzte Fall war nicht so typisch; nach Erbrechen gelblicher Reflex aus dem Glaskörper unter Reizerscheinungen; Heilung mit völliger Netzhautablösung, höchst wahrscheinlich durch Blutung. Sodann bespricht Verf. die Literatur und die angenommenen praedisponirenden Ursachen, wie Veränderungen der Chorioidalgefäße, hochgradige Myopie, hohes Alter; in seinen Fällen konnte er nichts ermitteln, und auch in einem auf diese Art zu Grunde gegangenen Bulbus eines von einem Collegen operirten Patienten konnte er nichts finden, so dass man eine parenchymatöse Blutung aus der Chorioidea annehmen muss. Bei einer abundanten Blutung aus einem perforirten Hornhautgeschwür eines an Glaucom erblindeten Auges konnte er nach der Enucleation die Chorioidalgefäße sehr erweitert, mit verdickten Wandungen finden.

- 11) **A contribution to the treatment of syphilitic ailments of the eyeball**, by Jehin Prume, M. D., Montreal, Canada.

Verf. wendet sein Interesse hauptsächlich den intravenösen Injectionen von Hydrarg. oxycyanatum zu und stellt nach seinen Erfahrungen folgende Sätze auf: die Methode soll nur bei schwerer Augensyphilis angewendet werden, wenn unmittelbare Wirkung erforderlich ist, wenn andere Mercurbehandlungs-Methoden wenig oder gar nichts gewirkt haben, oder vom Patienten nicht acceptirt werden. Subconjunctivale Sublimatinjectionen sind zwar gut, aber mehr bei localen als bei den von allgemeiner Systemerkrankung abhängigen Augenaffectationen.

- 12) **The value of repeated and differently placed exposures to the Roentgen ray in determining the location of foreign bodies in and about the eyeball**, by Ch. A. Oliver, M. D., Philadelphia.

Mittheilung der ohne Zeichnung nicht näher zu beschreibenden, aber einfachen Methode von Leonard mittelst doppelter Aufnahme der Augenhöhle mit Roentgen-Strahlen bei verändertem Standort der Crooke'schen Tube und folgender trigonometrischen Berechnung einen im Auge oder in der Orbita befindlichen Fremdkörper zu localisiren; in 3 Fällen des Verf.'s hat sich das Verfahren schon bewährt. (S. a. das Referat über the Ophthalm. Sect. of the Coll. of Physic. of Philadelphia, die Mittheilung L.'s betreffend).

- 13) **Primary sarcoma of the iris. A statistical study, with the report of an additional case, in which the growth was successfully removed by iridectomy**, by Cl. A. Veasey, M. D., Philadelphia.

Nach Anführung eines eigenen Falles, der einen 64-jährigen Mann betraf und mit zufallsfreier Entfernung der Geschwulst ohne Recidiv endigte, stellt Verf. die bisher beobachteten, durch mikroskopische Untersuchung erhärteten 46 Fälle vom primären Irissarcom ausführlich zusammen. Wir entnehmen daraus als Hauptsachen, dass 14 Männer und 32 Frauen befallen waren, beide

Augen annähernd gleich, einmal beide Augen. Der jüngste Patient war 2, der älteste 75 Jahre alt, vorzugsweise scheint das Alter von 15 bis 25 (10 Fälle) und das von 35 bis 45 (11 Fälle) befallen zu sein, während dazwischen nur 1 Fall beobachtet wurde; ferner von 5—16 6, von 45—55 9, von 55—75 10 Fälle. Die Enucleation war 32, Iridectomy 14 mal nöthig. 27 Fälle waren pigmentirt, 10 nicht, 9 ohne Angaben; 13 Spindelzellen-, 11 Rundzellen-, 7 gemischt-zellige Sarcome, 5 ohne nähere Angabe. — Ausführliches Literaturverzeichnis.

Es folgen Referate.

Neuburger.

XII. The American Journal of Ophthalmology. 1897. Juli.

- 1) **Hints on the hygiene of trachoma and the influence of climate and altitude in its management**, by Swan M. Burnett, M. D., Washington.

Wenn als eigentliche Ursache des Trachoms auch ein (freilich bis jetzt noch nicht gefundener) Parasit zu gelten hat, so giebt es doch sicher ausserdem noch eine Menge prädisponirender Ursachen, so z. B. die Zugehörigkeit zu einer bestimmten Rasse(?); Neger sind immun, Iren, polnische Juden, Italiener sehr dazu disponirt.(?) Ferner sind hygienische Missstände, wie Aufenthalt und Beschäftigung in schlechter, staubiger Luft, auch anstrengende landwirtschaftliche Beschäftigung beim Ernten und Dreschen, enges Zusammensein mit Erkrankten zu vermeiden. Der Einfluss des Klimas ist noch nicht festgestellt; jedenfalls sind staubfreie Küsten — und gleichfalls staubfreie Höhegegenden von 300 m an, besser als trockene Inlandsgegenden.

- 2) **Marked impairment of central vision following prolonged use of the affected eye**, by Samuel Theobald, M. D., Baltimore.

Durch starke Anstrengung eines Auges (mehrstündiges Ablesen von Burettens während mehrerer Tage) bekam ein Chemie-Studirender unter Schmerzen Sehstörungen auf demselben, die allmählich zunahm, während die Schmerzen aufhörten, und erst am 18. Tage nach Aussetzen der betr. Arbeit ihren Höhepunkt ($\frac{6}{60}$) erreichte gleichzeitig mit Auftreten centraler Exsudatflecke, nicht unähnlich der durch Einwirkung von Sonnenstrahlen entstehenden centralen Retinitis. G. F. zeigte periphere Einschränkung und centrales Scotom. Nach 2 Monaten völlige Wiederherstellung.

- 3) **Antiseptics and anaesthetics in ocular operations**, by Joseph E. Willets, M. D., Pittsburg, Pa.

Reizende Mittel wie Formaldehyd und Eucain sind zu vermeiden. Vorsichtige Cocainisirung ist immer noch das Beste.

- 4) **Keratoconus**, by J. W. Bulard, M. D., Pawnee City, Nebr.

Nach einleitenden Worten über die Seltenheit, Pathogenese, friedliche und operative (am besten Galvanocautik des Kegels) Therapie Beschreibung einer eigenen Beobachtung. Bei einem 26 jährigen, sonst gesunden Mädchen hatte sich gleichzeitig mit leichter geistiger Störung im Laufe von 5 Jahren aus den ursprünglich myopisch astigmatischen Augen beiderseits Keratoconus gebildet mit entsprechender Herabsetzung der S; ein Jahr später kam sie mit Trübung der Kegelspitze und beträchtlicher Reizung L; die Vorderkammer wurde durch

einen Schnitt mit Gräfe'schem Messer im verticalen und nach 7 Tagen im horizontalen Durchmesser unter Abtragung eines kleinen Hornhautstückes am Wundrande eröffnet und Druckverband angelegt, die Hornhaut wurde dadurch abgeflacht und durch Eserin (beiderseits angewendet) die Pupille verengt, wodurch die S gebessert wurde. Später soll noch eine Iridectomie angeschlossen werden. Es besteht irregulärer Astigmatismus; doch wird durch stenopäischen Spalt in der Hauptaxe Besserung des Sehens erzielt, und Verf. demonstriert die zu diesem Zweck von H. Snellen angegebene stenopäische Brille. — In der Discussion (2. Jahresvers. d. Western Ophthalm., Otolog. etc. Assoc., in St. Louis, 8.—9. April 1897) hebt Tiffany als häufige Ursache des Keratoconus Keratitis interstitialis hervor, was von Bulson, Alt, der bei histologischer Untersuchung von 3 Fällen bei zweien nichts für die Pathogenese Wesentliches, bei einem Narbengewebe und Ruptur der Bowman'schen Membran gefunden hatte, und Bullard bestritten wird.

5) The technique of cataract extraction, by B. E. Fryer, M. D., Kansas City, Mo.

Verf. ist für Extraction mit Iridectomie, um Irisprolaps zu vermeiden, und zwar in der Regel für präparatorische Iridectomie. — In der Discussion (s. Nr. 4) hebt Stillson gleichfalls seine unbefriedigenden Resultate bei einfacher Extraction und seine guten bei Extraction mit Iridectomie (am 5. Tage vorher) hervor. Wheelock ist gleichfalls für Extraction mit Iridectomie, aber nicht präparatorischer, besonders in der Landpraxis. Reynolds individualisirt von Fall zu Fall, legt aber stets nur Heftpflasterverband an. Tiffany ist für einfache Extraction.

6) Discussion of Dr. W. H. Baker's paper, which appeared in the June number (Heterophorie).

August.

1) Credé's method for the prevention of purulent ophthalmia in public institutions, by Lucien Howe, M. D., Buffalo, New-York.

Da Credé's Methode sich als die beste und einfachste Methode zur Verhütung der Neugeborenen-Eiterung erwiesen hat und bei richtiger Anwendung keinen Schaden bringt, soll sie in allen öffentlichen Entbindungsanstalten obligatorisch gemacht werden, in der Erwartung, dass sie und ihr segensreiches Wirken dadurch auch in der Privatpraxis zunehmende Ausdehnung erfahre.

2) Congenital nystagmus, by Jos. Ell. Colburn, M. D., Chicago.

Auf Grund von 19 mitgetheilten Beobachtungen kommt Verf. zum Schluss, dass die Affection veranlasst werde durch Amblyopie aus irgend welcher Ursache oder durch Ametropie, und bei atypischer Entwicklung des Auges und seiner Adnexe vorkomme, veranlasst durch Erschöpfung oder Reizung der Augenmuskeln oder ihrer Nervencentren, bei ihren Versuchen, sich mit den anderen Acten des Sehens zu coordiniren. Durch Beseitigung der Amblyopie, Corrector allenfalls bestehender Ametropie, eventuell durch chirurgische Behandlung der Muskelanomalien (Rück- oder Vorlagerung u. dergl.) kann Besserung erzielt werden. — In der Discussion (s. Juli, Nr. 4) sagt Tiffany, er habe die Affection oft bei vorderer oder hinterer Polarcataract gesehen, desgleichen Besserung

durch Beseitigung der Heterophorie: doch ist er mehr für gymnastische Uebung mit Prismen. Bei Albinismus sind stenopäische Gläser von Vortheil. Fryer sah doppelte Fixation häufig als Ursache.

3) **Ophthalmia nodosa**, by George Knapp, M. D., Vincennes, Ind.

Ein 22jähriger Landwirth, dem beim Baumklettern eine Raupe ins Auge gefallen war, litt an häufig wiederkehrenden, sehr schmerzhaften Entzündungen, die sich bis zu einer Iridocyclitis exsudativa steigerten. Es traten episclerale Knötchen und eines auf der Iris auf; in sämmtlichen fand sich nach ihrer operativen Entfernung unter Riesenzellen ein Raupenhaar. S wurde wieder gut. Im zweiten leichteren Falle ohne Anamnese fanden sich Bruchstücke von Haaren in conjunctivalen Knötchen. Im dritten Falle kam es nicht zur Knötchenbildung. Der Patientin hatte vor einigen Tagen ihre Schwester ein Raupe in's Auge geworfen; unter Lupenbenutzung wurden die die heftigsten Reizerscheinungen verursachenden Raupenhaare aus Cornea und Conjunctiva entfernt. Glatte Heilung. — Colburn berichtet über einen Fall bei einem Kinde. Ein Haar wurde leicht entfernt, ein zweites hatte die Cornea durchbohrt und steckte zur Hälfte in der Vorderkammer, die heftigsten Schmerzen verursachend, und konnte erst durch Keratomie entfernt werden.

4) **Can castration and ovariectomy cause optic atrophy? Report of two cases**, by L. R. Culbertson, M. D., Zanesville, Ohio.

Eine 41jährige Waschfrau, die angeblich vorher gut gesehen und gehört hat, bekam nach Entfernung einer in 6 Jahren allmählich gewachsenen Eierstocksgeschwulst Opticus-Atrophie und Acusticus-Störungen. S war noch vorhanden, aber herabgesetzt. Entweder haben die Erkrankungen schon vorher bestanden, veranlasst durch reichlichen Blutzufuss zu der Eierstocksgeschwulst und dadurch bedingter secundärer Anämie des Opticus und Acusticus, sind aber von der Patientin nicht bemerkt worden, oder sie sind erst entstanden durch Entfernung der Eierstöcke in Folge reflectorischer Anämie oder Hyperämie. Ein 8 monatliches Füllen, das vorher gut gesehen, wurde nach der Castration ganz blind und zeigte Opticusatrophie; sonst war es gesund. In der Literatur fand Verf. keinen ähnlichen Fall.¹ Jedenfalls sind auch noch weitere klinische Erfahrungen und event. Experimente abzuwarten.

5) **A case of complete uraemic amaurosis**, by Oscar Wilkinson, M. D., El Paso, Texas.

Bei der im 9. Monate Schwangeren entstand nach Convulsion völlige Erblindung; der Urin zeigte hohen Eiweissgehalt. Nach Entbindung mit Zange binnen wenigen Tagen völlige Wiederherstellung. Eiweiss nur mehr spurweise. Die sichtbaren Veränderungen des Augengrundes: Oedem beider Sehnerven, Venenstauung, passive Congestion der ganzen Retina, hatten zur Erklärung der völligen Erblindung nicht genügt.

September.

1) **Hysteria in ophthalmology**, by W. L. Dayton, M. D., Lincoln, Nebr.

Mehrere Fälle von hysterischer Lichtscheu, Convergenz, Amblyopie, Erblindung und Farbenblindheit bei jungen Mädchen und Frauen, durch Suggestion geheilt.

¹ Millionen von Thieren werden castrirt ohne diese Consequenz. H.

- 2) **A senile and pyramidal cataract in one subject**, by Geo. F. Suker, M. D., Toledo, Ohio.

R. Catat. senil. matura ohne Besonderheit. L. Catar. senil. incipiens mit Catar. pyramidalis. — Bei letzterer Affection wird in manchen Fällen durch Iridectomie die Sehschärfe gebessert. — Alt hält die Beseitigung der Linse für besser, zumal dadurch auch der oft bestehende Linsenastigmatismus beseitigt wird.

- 3) **A general consideration on the etiology and treatment of chorio-
iditis non suppurativa**, by Wilson E. Driver, M. D., Norfolk, Va.

- 4) **On retarded closure of the wound, and some rare accidents and
sequelae of cataract extraction**, by Carl Barch, M. D., St. Louis, Mo.

Zufallsfreie Extraction mit runder Pupille bei einem 52 jährigen, sonst gesunden Manne; ohne ersichtliche Ursache verzögerter Wundschluss; die Vorderkammer stellte sich nicht her, die Wunde war in ganzer Ausdehnung am 18. Tage noch offen und beim geringsten Druck mit dem Unterlid klaffend, ohne dass das Auge irgend wie gereizt gewesen wäre. Im weiteren Verlauf Verlust durch Vereiterung. Nach 2 Jahren auf dem anderen Auge gleiche Operation und gleicher Wundverlauf; erst vom 19. Tage ab schloss sich die Wunde; gute Heilung: S $\frac{9}{16}$. Ein 73 jähriger, nervöser Herr wird mit Iridectomie operirt; theilweise verzögerter Wundschluss durch Kapselzwischenlagerung bis zum Ende der 2. Woche; leichte Iritis. Gute Heilung. S $\frac{9}{11}$.

October.

- 1) **Cases of ophthalmia neonatorum**, by F. T. Reyling, M. D., Kansas City, Mo.

In einer Anzahl von Fällen von scheinbarer Neugeborenen-Augeneiterung finden sich trotz genauer Untersuchung im Eiter keine charakteristischen Gonokokken; zum sicheren Nachweise wendet Verf. stets Gram's Methode an, nach welcher sich zwar dem Gonococcus ähnliche Diplokokken färben, dieser selbst aber nicht. Verf. führt die Geschichte von 14 Fällen an, bei welcher sich Gonokokken theils sowohl im Augeneiter als in den Lochien fanden, theils nur im ersteren, theils in beiden nicht. Merkwürdigerweise gehört zu letzteren auch ein sehr ungünstig verlaufener Fall (No. 11), der am 10. Tage schon mit Hornhautgeschwür in Behandlung kam. Letztere war die gewöhnliche: Eisumschläge, Entfernung des Eiters, Aetzen mit Argentum nitricum.

- 2) **Treatment of certain corneal lesions by hydraulic curetting with
sublimate solutions**, by Thomas H. Pleasants, M. D., Helena, Montana.

Bericht über 3 nach der von Santarnecchi angegeben (a. dies. Centralbl. 1895, S. 450) Methode der hydraulischen Curettage behandelten Fälle von Hornhautgeschwür. Verf. empfiehlt dieselbe sehr. Das Geschwür wird durch kräftiges Aufspritzen einer 1—0,33 $\frac{0}{100}$ Sublimatlösung gereinigt.

- 3) **Syphilitic amblyopia**, by Robert F. le Mond, M. D., Denver, Col.

58jähriger Maschinenführer, sonst gesund, keine sichere Anamnese betreffs Syphilis; allmähliche Abnahme der S während 17 Jahre bis auf $\frac{1}{cc}$; G. F. bds. eingeschränkt; roth und grün werden schlecht, blau gar nicht erkannt. Der

Augenspiegelbefund im Ganzen negativ. Unter JK, Sublimat und Strychnin in steigender Dosis allmählich bis zu 7,5 bez. 0,0075 und 0,0075 pro die war S nach $2\frac{1}{2}$ Monaten auf $\frac{30}{18}$ gestiegen; die Besserung war bei der Entlassung nach weiteren 2 Monaten noch in gleichem Maasse vorhanden; ex juvantibus stellt Verf. die obige Diagnose.

- 4) **Some of the physiological factors contributing towards making the eye emmetropic**, by E. S. Heisig, M. D., Houston, Texas.
Schluss folgt im Novemberheft.

- 5) **The ophthalmometer as a guide in subjective optometry**, by G. J. Bull, M. D., Paris.

Das Ophthalmometer von Javal-Schiötz zeigt zwar nur den cornealen Astigmatismus an, ist aber trotzdem nach Verf. die practischste und sicherste Methode zur objectiven Bestimmung des gesammten Astigmatismus und giebt genügenden Anschluss zur raschen Erledigung der subjectiven Prüfung, welche wie bei jeder anderen objectiven Methode auch bei dieser nachfolgen muss. Verf. giebt hier einige in Kürze nicht wiederzugebende Regeln, um auch den von der hinteren Hornhautoberfläche, der vorderen und hinteren Linsenfläche erzeugten Astigmatismus in Berechnung ziehen zu können.

- 6) **A new instrument**, by Chas. H. Beard, M. D., Chicago.

Eine an einem Stirnband, welches um den Kopf des Pat. gelegt wird, befestigte Convexlinse zu focaler Beleuchtung, nach Art der Kehlkopfflectoren in einem Kugelgelenk drehbar; soll einen Assistenten unter Umständen ersparen. Zu haben bei Frank & Kratzmüller, Chicago.

November.

- 1) **On the primary causation of asthenopia-influence of fatigue**, by Will. Walter, M. D., Chicago, Ill.

In längerer Ausführung bespricht Verf. die Art und Weise, wie durch die Anstrengung der Augen die Ermüdungssymptome zu Stande kommen. Hodge hat gezeigt, dass bei länger dauernder electricischer Reizung des Brustganglions einer Katze die Nervenzellen und deren Kerne Degenerationszeichen erkennen lassen. So kann man auch annehmen, dass ähnliche Erscheinungen eintreten in den Nervenzellen, bei starker Anstrengung mitveranlasst durch Anhäufung von Stoffwechselproducten, analog der Kohlensäure- und Milchsäureanhäufung bei zu starker Muskelarbeit. Von grossem Einfluss auf den früher oder später erfolgenden Eintritt von Ermüdungssymptomen sind folgende 4 Factoren: der Entwicklungszustand der Gewebe, die Menge der verfügbaren Kraft, die Uebung und schliesslich die zu leistende Arbeit. Verf. bespricht diese Verhältnisse genauer und deren Anwendung auf die Augenthätigkeit. Beim Lesen und anderer Naharbeit treten die nöthigen coordinatorischen Functionen, wie Convergenz und Accommodation, zunächst durch die im Laufe der Zeit erworbene Uebung reflectorisch in Thätigkeit durch die Arbeit der automatischen Centren; ermüden diese, so müssen die Muskeln ihre Anregungen direct von den höheren Centralorganen aus erhalten; erschaffen auch diese, so treten die Functionen nicht mehr coordinatorisch in Thätigkeit, und es tritt der Ermüdungszustand ein; der Muskel selbst bleibt noch viel länger arbeitsfähig, indem er sich auch in diesem Ermüdungszustand auf directe electricische Reizung hin contrahirt.

2) Some of the physiological factors contributing towards making eye emmetropic, by E. S. Heisig, M. D., Houston, Texas.

Verf. stellt folgende Schlussätze auf: Weitaus die Mehrzahl der Augen ist bei der Geburt hypermetropisch. Der Idealzustand des völlig entwickelten Auges ist aber die Emmetropie, das Auge muss also in functioneller und anatomischer Hinsicht nach der Geburt sich weiter entwickeln. Den ersten Anstoss zu dieser Weiterentwicklung giebt das Bestreben ferne Gegenstände genau zu erkennen; in zweiter Linie steht die Neigung des Auges, ähnlich der anderer Organe, während des Wachsthums diejenige Form anzunehmen, welche während des Lebens längere Zeit hindurch innegehalten wird, und dies ist beim Auge diejenige, in welcher parallele Strahlen auf der Netzhaut sich vereinigen, also die emmetropische. Diese Form wird beim Auge physiologisch entwickelt durch die Muskelthätigkeit, regulirt durch den Refraktionszustand des Auges. Zu den Fällen von zurückbleibender Hyperopie ist diese compensatorische Thätigkeit unzureichend, am häufigsten veranlasst durch mangelhaftes Erkennen ferner Gegenstände in Folge von zu hochgradiger Hyperopie, oder von Herabsetzung der Sehschärfe, oder von geistiger Ungeschicklichkeit. Umgekehrt kann diese ausgleichende Thätigkeit über das Ziel hinausgehen und dann zur Myopie mit schädlichen Folgen führen, veranlasst einmal durch übermässigen Gebrauch der Augen für die Nähe, besonders während der physiologischen Entwicklungsperiode, oder durch Accommodationskrampf, wobei das Auge nicht mehr unter der Controlle des regulirenden Einflusses des Refraktionszustandes des Auges steht, sodann in passiver Weise durch schwache Beschaffenheit der Augenhäute.

3) A plea for more mild treatment of the conjunctiva, by E. W. Ames, M. D., Canton, Ill.

Empfiehl bei acuter und chronischer catarrhalischer, folliculärer, phlyctänulärer Conjunctivitis, bei Trachom und Pannus ein Augentropfwasser von 0,25 acid. bor., 1,5 acid. taun., 8,0 Glycerin : 30,0 aq. dest.

4) Subconjunctival injections of sodium bichloride solution in the treatment of iritis, keratitis, cyclitis and chorioiditis, by S. L. Ledbetter, M. D., Birmingham, Ala.

Verf. erzielte mit subconjunctivalen Kochsalzeinspritzungen (1:500) bei obigen Krankheiten, darunter auch eine sympathische Iridochoiroiditis und eine parenchymatöse Keratitis, sowie syphilitische Iritis, Erfolge; stets wurde dabei jedoch auch Atropin angewendet.

5) Subconjunctival injections of bichloride in the deep-sead disturbances of myopia, by Fr. Kellogg, M. D., Los Angeles, Cal.

In 2 Fällen von Kurzsichtigkeit mit chorioidalen und retinalen Veränderungen sollen subconjunctivale Kochsalzinjectionen (1:1000) merkliche Besserung gebracht haben. Aus den Krankengeschichten entnimmt Ref. jedoch, dass die Besserung wohl nicht der Heilmethode zu Gute zu rechnen ist. Denn im ersten Falle bestanden die Beschwerden, Phosphene, leichte Glaskörpertrübung, trotz der Behandlung noch fort, wenn auch vermindert; ausserdem ist als weiterer Heilfactor die vorgenommene Enucleation des anderen erblindeten, (Cataract und Netzhautablösung) Reizwirkung ausübenden Auges in Berechnung zu ziehen; und im zweiten Falle handelte es sich um kleine Netzhautblutung, die, wie so viele andere, wohl auch ohne die Einspritzungen aufgesaugt worden wäre.

- 6) **A case of optic nerve atrophy treated by inhalations of nitrite of amyl**, by Ch. W. Kollock, M. D., Charleston, S. C.

Durch Inhalationen von Amylnitrit wurde bei einer einseitigen Sehnervenerkrankung aus unbekannter Ursache die Sehschärfe von $\frac{15}{cc}$ auf $\frac{15}{xxx}$ gehoben; ob die Heilung eine dauernde blieb, ist allerdings nicht angegeben; die Grenzen des eingeeengten G. F. wurden durch die Behandlung nicht beeinflusst. Unmittelbar nach der Inhalation zeigten sich die Netzhautarterien vorübergehend erweitert.

- 7) **The etiology, prognosis and treatment of exophthalmic goitre**, by J. Fr. Clarke, M. D., Fairfield, Iowa.

Durch eine Sammelforschung im Staate Iowa erlangte Verf. folgende Angaben: Von 49 Fällen Basedow'scher Krankheit betrafen 36 das weibliche, 1 das männliche, die 12 übrigen betrafen wahrscheinlich auch Frauen. Das Alter schwankte vom 15.—42. Jahre, am häufigsten vom 20.—30. Exophthalmus fehlte nur in einem Falle; einmal war er einseitig, je zweimal rechts bez. links stärker. Die Schilddrüse war bei allen vergrößert, 9 mal war der rechte, einmal der linke Lappen der grössere. Die Pulsfrequenz schwankte zwischen 96 und 180; nur einmal war ein organischer Fehler vorhanden. Die Ursache war 22 mal unbekannt; 11 mal wurde Kummer und Sorge, 5 mal Erblichkeit, 3 mal Schrecken angegeben; Ueberanstrengung, Erschöpfung nach Krankheit, Masturbation, Ovarial- und Uterinleiden wurden seltener angegeben. Die Behandlung war sehr verschieden. Ruhe, Strophantus, Digitalis, Ergotin, Belladonna, Strychnin, Jod, Electricität, Nuclein- und Thyreoidextract wurden verordnet; letzteres sowie Strophantus und Ruhe schienen am wirksamsten. 18 Fälle wurden geheilt, 16 gebessert, 5 starben an dieser, 3 an intercurrenten Krankheiten. Das Leiden scheint in Iowa nicht häufig zu sein; von 1892—95 liessen sich 65 Fälle ermitteln, und von diesen wurden nur obige 49 genauere Angaben gemacht.

- 8) **Scopolamine hydrobromate as a mydriatic and cycloplegia**, by Will. S. Fowler, M. D., Chicago.

Verf. empfiehlt das Mittel wegen seiner prompten Wirkung zur Refraktionsbestimmung; für Dauerwirkung sind andere Mittel zur Unterstützung hinzuziehen.

December.

- 1) **The effect of intensive flashes of electricity upon the eye**, by Dunbar Roy, M. D., Atlanta, Ga.

Verf. berichtet über zwei einander ähnliche Fälle, in denen durch Kurzschluss und dadurch bedingtem plötzlichem Aufleuchten eines intensiven electrischen Lichtstrahles nahe vor den Augen die letzteren in einen Reizzustand versetzt wurden, der allerdings rasch vorüberging, in einem Falle mit heftigen Schmerzen verbunden war, und objectiv sich neben Pupillenverengung bei erhaltener Reaction in leichter, bald wieder verschwindender Hornhauttrübung kundgab; Netzhautveränderungen mit centralem Scotom oder Gesichtsfeldeinengung, wie sie von Haab beschrieben worden sind (7. internat. ophth. Congress 1888), waren nicht vorhanden. Während Hartridge (Brit. med. Journ. 1892) behauptet, von gewöhnlichem electrischem Glühlicht keine Schädigung gesehen zu haben, führt Verf. einen Fall von Iritis an, in dem bei Mangel jeglicher sonstiger Ursache nur die fortgesetzte Arbeit bei dieser Beleuchtungsart als Ursache angeführt werden konnte. Hewet veröffentlichte (Brit. med. Journ.) Fälle sog. electrischer Conjunctivitis, welche die Arbeiter in electrischen Fabriken befiel, Rivers (in Knapp's Archiv 1894) schwere Störungen, durch starke durch den

Körper hindurchgehende electriche Ströme erzeugt, Broose 2 Fälle, die wieder den obigen des Verf. gleichen, Oliver (Transact. of the Amer. Ophth. Soc. 1896) einen Fall von Netzhautstörung durch Blitz, bei dem Scotome und phantastische Figuren in Erscheinung traten, endlich Haab (Klin. Monatsb. f. Augenh. 1897, Juli) einen Fall von Blindung durch electriche Licht, bei dem sich nur einseitig milchige Trübung der Fovea und peripherwärts zahlreiche, unregelmässige gelblichweisse Flecke zeigten; nach zwei Monaten war das Auge wieder ganz normal. Cataractbildung durch Blitz wurde schon mehrfach beobachtet. Bei der zunehmenden Verbreitung der Electricität und des electriche Lichtes verdienen die erwähnten Fälle Beachtung.

2) Can we prevent color-blindness by education of the color-sense in infancy, by L. R. Culbertson, M. D., Zanesville, Ohio.

Auf Grund von Mittheilungen des Psychologen Gates in Washington (Pittsburg Dispatch, 10. Oct. 97) regt Verf. die Frage an, bez. empfiehlt Versuche anzustellen, ob man nicht die Zahl der Farbenblinden verringern könne durch entsprechende Erziehung des Farbensinnes bei Kindern, z. B. in den Kindergärten, oder auch im Elternhause; in analoger Weise liesse sich dann vielleicht auch das musikalische Gehör ausbilden.

3) Operation intended as substitute for exstirpation of lachrymal gland or duct, by J. J. Kyle, M. D., Marion, Ind.

Da Dauersonden häufig nicht zum Ziele führen, die Exstirpation des Thränensackes oder der -Drüse andererseits oft unerwünscht ist, vollführte Verf. in einigen Fällen mit gutem Erfolg eine neue¹ Methode, indem er nach Schlitzung des Thränenröhrchens einen kleinen Krause'schen Troicart nach unten innen stiess gegen die Vereinigungsstelle des Thränenbeins mit dem Oberkieferbein, eine Stelle, an welcher ersteres sehr dünn ist, und so eine neue unter der oberen Muschel ausmündende Verbindung mit der Nasenhöhle herstellte, in welche ein ca. 10 mm langes Silberröhrchen eingelegt wurde.

4) Cases from the clinic, by Henry D. Bruns, M. D., New Orleans, La.

a) 3 gut verlaufende Fälle von Durchschneidung einer nach ungünstiger Cataract-Operation zurückgebliebenen Pupillarmembran und Iridotomie mittelst Graefe'schem Messer. — b) Iritis leprosa (in vielen Lehrbüchern nicht² erwähnt); die 2 Fälle betrafen einen 65 und einen 49jährigen Weissen; der erste, mit facies leonina, entzog sich bald der Behandlung, der andere heilte unter Atropin in wenigen Wochen. — c) Hawthorn am temporalen Oberlidrand bei einem 35jährigen, sonst gesunden Italiener, seit 2 Jahren gewachsen, ca. 6 mm lang, ähnlich einer Krähenfeder, an der Basis spitz zulaufend, von der Haut gerade unter der Wimpernlinie entspringend und leicht herabhängend; mit einem Scheerenschlag entfernt. — d) Hyperplasie des subcutanen Bindegewebes der Lider und der benachbarten Haut bei einer 18jährigen verheiratheten sonst gesunden Mulattin, seit dem 11. Jahre allmählich sich entwickelnd. Die Theile sehen oedematös aus, sind es aber nicht. Keratoconus vermindert die Sehschärfe; sonst ist das Auge gesund. — e) Sympathische Entzündung und Reizzustand. 32jähr. Matrose auf einem Auge seit dem 12. Lebensjahre erblindet, in Folge Zündhütchenverletzung, zeigt seit 10 Tagen Röthung und Schmerzen auf diesem, sowie beginnende Reizung.

¹ Schon von Paull. Aeg. I. VI. c. 22 (670 n. Chr.) verworfen. H. Wohl aber im Centralbl.

auf dem anderen Auge; sofortige Enucleation; ein Zündhütchenstück wurde, eingebettet in verkalkten Massen (Linse), im Auge gefunden; vollkommene Heilung. — Ein 8jähriges Mädchen wird, beiderseits erblindet, in die Klinik gebracht; Taschenmesser-Verletzung, symp. Entzündung vor 6 Monaten. — In einem weiteren, dem ersten ähnlichen Falle war die sympathische Entzündung mit Ausgang in Erblindung erst 26 Jahre eingetreten nach Zündhütchen-Verletzung des einen Auges. — Beginnende symp. Reizung erst 2 Jahre nach der Verletzung, Enucleation, Heilung. — In zwei weiteren Fällen wurde wegen symp. Reizung einmal ein im Stadium der Panophthalmitis befindliches, nicht nachweisbar verletztes seit 3 Wochen krankes Auge enucleirt, im zweiten Falle ein vor 12 Tagen mit Messerstich verletztes. — f) Ein schwererer und drei leichte schon früher veröffentlichte (New Orleans Med. Journ. July 1896.) Fälle von Conjunctivitis diphtheritica, unter Seruminjectionen geheilt; in allen waren Löffler'sche Bacillen gefunden worden. — g) Xerosis der Conjunctiva. Ein 4jähriges scrophulöses Negermädchen wird gebracht, weil es Nachts nichts sieht, die Untersuchung zeigt, dass der von den Lidern unbedeckte Conjunctivaltheil aussieht, als wäre er mit sehr dünner und halb durchscheinender aber steifer, schwarzer Seide bedeckt, mit unzähligen kleinen schmierigen Fleckchen, und dass dieser Theil in zahlreiche feine verticale Falten gelegt ist bei seitlichen Bewegungen des Auges; an den Lidrändern feiner Schaum. Kollock hat gezeigt, dass diese Krankheit unter den Negeren in Charleston, S. C., sehr häufig ist (Transact. of the Amer. Ophth. Soc. 1890.), und Verf. beobachtete auch nach Abschluss des Artikels einen zweiten Fall bei einem 12jährigen Mulatten, auch mit Hemeralopie. — h) Scharfes Sehvermögen unter besonderen Umständen. Ein 9jähr. Knabe mit erblindetem rechten Auge (Messerstich vor 5 Jahren) zeigt auf dem anderen eine nur 3 mm weite Pupille, deren obere $\frac{2}{3}$ noch dazu von (symp. ?) Iritisresten verschlossen sind, so dass nur ein stecknadelkopfgrosses Stückchen frei bleibt, und dabei $S = \frac{20}{15}$. Im zweiten Falle mit ausgedehnten, disseminirten, chorioiditischen Herden, besonders die Macula schien ganz atrophisch, zeigte die 25jährige nach Correction eines Astigmatismus beiderseits eine $S = \frac{20}{15}$. Neuburger.

XIII. New York Eye and Ear Infirmary Reports. Vol. V. 1897. Januar.

1) **Pemphigus of the conjunctiva**, by Henry D. Noyes, M. D.

Betrifft einen 48jährigen italienischen Arbeiter, bei welchem die Krankheit (essentielle Schrumpfung der Bindehaut, Xerophthalmus) im Verlauf eines Jahres trotz mehrfacher plastischer Operationen zur Verhütung der Verwachsung schliesslich doch unaufhaltsam zur fast völligen Obliteration des Bindehautsackes und durch folgende Hornhauttrübung zu vollständiger Erblindung führte.

2) **On mild types of quinine amaurosis without pallor of the optic discs**, by Emil Gruening, M. D.

In einem Falle war nach 1,5 g Chinin Taubheit und Blindheit aufgetreten ohne sichtbare Veränderung des Augengrundes und völlige Wiederherstellung in wenigen Tagen; im zweiten Falle nach 7,5 g; 5 Wochen darnach fand Verf. S bds $= \frac{2}{3}$, Gesichtsfeld erheblich beschränkt, angeblich angeborene Farbenblindheit, ophthalmoscopisch Verschmälerung der Arterien und Venen, die Sehnerven dagegen entschieden geröthet. Beiderseits Mydriasis und reflectorische Starre. Die Gesichtsfeld-Einschränkung soll für eine Ischämie sprechen, gefolgt von Endovasculitis der Endverzweigungen der Netzhautgefässe.

- 3) **A lecture introductory to the study of physiological optics.** The first of a course delivered at the school of the N. Y. E. and E. J. By Wm. S. Denett, M. D.
-

- 4) **Actinomycosis of the orbit and eyeball occurring in a parrot,** by John E. Weeks, M. D.

Die bei einem Papagei gefundene Actinomykose der Orbita und des Auges lehrt einmal das bisher nicht beobachtete Vorkommen dieser Krankheit bei Vögeln, sodann die Infektionsmöglichkeit durch derartige Hausthiere.

- 5) **A case of detachment of the retina with peculiar features,** by D. W. Hunter, M. D.

12jähriges Mädchen verlor S auf dem linken Auge ohne nachweisbare Ursache. Der Spiegelbefund zeigt auf den ersten Blick grosse Aehnlichkeit mit Schlagader-Embolie. In der Macula kirschrother Fleck mit weissem Hof. Es zeigt sich jedoch eine trichterförmige Ablösung, als deren Centrum die zwar durch Flüssigkeit etwas erhöhte aber nicht abgehobene, vielleicht durch vorhergegangene Entzündung befestigte Macula sich darstellt, während rings herum die Netzhaut trichterförmig abgehoben war, am Rande mit + 7 sichtbar (in der Macula ± 0); nach 4 Monaten war die Netzhaut rings um die roth scheinende Macula scharfrandig abgerissen. Weiteres Schicksal unbekannt.

- 6) **Absorption of exsudation and hemorrhages in a case of neuro-retinitis with chronic neuritis, and others,** by H. H. Seabrook.
-

- 7) **A case of retinitis proliferans — enucleation — microscopical examination,** by Geo. H. Cocks, M. D., and Dr. John E. Weeks, M. D.

8jähriger Junge. Klinische Wahrscheinlichkeitsdiagnose: Chorioidalsarcom, im Glaskörper dunkelbraune Massen. Secundärglaucom, starke Schmerzen, Enucleation. Die vom Verf. angestellte Untersuchung ergab Cornea und Sclera im ganzen normal, Iriswinkel durch Verwachsung von Iris und Cornea verstopft; Iris und Ciliarkörper atrophisch. Chorioidea sehr verdünnt, von der Chorio-Capillaris nichts zu sehen, Gefässe sehr verringert, einzelne Blutungen. Im vorderen Theile des Glaskörpers Reste desselben und Fibrin mit Blutgerinnseln, im hinteren Theile grosser Blutklumpen. Die inneren Netzhautschichten sind bindegewebig degenerirt, die äusseren stellenweise durch Exsudat auseinander gedrängt, Stäbchen und Zapfen grösstentheils degenerirt, manchmal entzündlich mit der Chorioidea verlöthet. Das Sehnervenende bis zur Lamina kleinzellig infiltrirt. Die Hauptveränderung zeigten die Blutgefässe; die Wandungen der Venen, noch mehr der Arterien sind bindegewebig degenerirt, so dass viele Gefässe nur mehr als Bindegewebsstränge sich darstellen. Die neugebildeten Membranen bestehen aus jungen Bindegewebs- und Rundzellen; an ihren Anheftungstellen an die Netzhaut befinden sich sehr erweiterte Venen, die in sie übergehen, ferner kleine, wohl gefüllte Arterien. Der Vorgang ist wohl so zu denken, dass durch die Arterienverstopfung Venenstauung und in Folge dessen Austritt von Exsudat und Blut mit folgender Organisation eingetreten ist. Obwohl derartige Veränderungen meist charakteristisch für Syphilis sind, liess sich im vorliegenden Falle in der Familie keinerlei Anhaltspunkt für diese Erkrankung feststellen.

- 8) **Traumatic abducens paralysis complicated with facial paralysis, especially considered with regard to the localization, by Wilbur B. Marple, M. D.**

35jähriger Matrose wird vom Takelwerk auf den Kopf getroffen, 5 Tage bewusstlos, zwei tiefe Hautwunden, eine auf der Stirn über dem rechten Auge, eine zweite gerade über dem rechten Ohr. Ueber etwaige Blutung aus Nase, Ohr u. s. w. kann er nichts angeben. Jetzt, nach fast Jahresfrist sind der rechte Abducens und Facialis gelähmt. Auch hört er rechts seit dem Unfall schlecht, wohl nicht in Folge von Beschädigungen des Nerven, sondern des schallzuführenden Apparates: Trommelfellzerreissung, Exostose im knöchernen Gehörgang. Die Diagnose lautete: Fractur der Pars petrosa des Schläfenbeines, wahrscheinlich durch das Foramen stylomastoideum, mit Zersplitterung der Spitze dieses Knochens. Unter Zugrundelegung dieses sowie weiterer 14 Fälle aus der Literatur folgt eine zu kurzem Referat nicht geeignete Besprechung der Symptome, Diagnose und Prognose der vorliegenden Verletzung.

- 9) **A case of sympathetic ophthalmia; complete recovery, by F. C. Ard, M. D.**

Unter beständigen heissen Umschlägen, Atropin, Chinin innerlich, und Einreibungen von grauer Salbe, nach Entfernung des verletzten Augapfels sammt einem grossen Stück des Sehnerven trat vollständige Heilung ein, ohne Zurückbleiben irgend welchen pathologischen Befundes, S = 1.

- 10) **A microscopical study of corneal staphyloma, by Percy Fridenberg, M. D.**

Der wegen staphylomatöser Entartung entfernte sehr vergrösserte Bulbus eines 6jährigen Mädchens zeigte hauptsächlich im vorderen Abschnitt Veränderungen. Verdickung und Unregelmässigkeit des Hornhautepithels mit Vacuolenbildung zwischen den Zellen und Abschuppung; das Stroma des Staphyloms besteht aus narbigem Bindegewebe mit starker Pigmentirung; Membrana limitans posterior und Descemetis fehlen vollständig. Die Rückseite des Staphyloms ist in ganzer Ausdehnung begrenzt von degenerirter und ganz verdünnter Iris. Bezüglich weiterer Einzelheiten muss auf das Original verwiesen werden.

- 11) **Description of an eyeball lost from gonorrheal ophthalmia, by C. Gertrude French, M. D.**

Der Bulbus stammte von einer Krankenwärterin, welche bei der Pflege eines an Vulvovaginitis erkrankten Kindes (dasselbe bekam auch Augenentzündung, jedoch mit gutem Ausgang) sich inficirt hatte, und war aus kosmetischen Gründen (totales Staphylom) 5 Wochen nach der Infection entfernt worden. Die Gewebe zeigten sich bis zum Aequator hin befallen von Gonokokken, begleitet von sehr zahlreichen Staphylokokken.

- 12) **Summary of operations for cataract. Compiled by Edward A. Shumway, M. D.**

Vom 1. October 1895 bis 1. October 1896 wurden 181 Operationen gemacht, davon 128 (70,7%) wegen Cat. senil. (33 unreif, 77 reif, 18 überreif), 10 wegen Linsensclerose, 16 wegen traum. Cat., 6 wegen angeborener, 7 bei weicher oder idiopathischer und 14 bei complicirter. Panophthalmie trat 2 mal

ein, beide Mal Irisprolaps und Excision, einmal purulente Conjunctivitis am anderen. Innere Blutung 3mal. 1mal Nephritis interstitialis, 1mal Myopia excessiva und 1mal complicirte Catar. und Pressen des Pat. Die Operationen wurden meist im Bett gemacht, unter Antisepsis und Cocain. Durchschnittlicher klinischer Aufenthalt 17,8 Tage. 8mal ($4,4\frac{0}{100}$) Geistesstörung. Einfache Extraktionen $70\frac{0}{100}$; mit Iridectomie $21,67\frac{0}{100}$; Liniarextraction und Discision $3,33\frac{0}{100}$; Extraction mit vorhergegangener Iridectomie $5\frac{0}{100}$. Discision des Nachstares $24,32\frac{0}{100}$, durchschnittlich 79 Tage nach der Operation. Irisprolaps $9,43\frac{0}{100}$, durchschnittlich am 3. Tage. 5mal wurde nur kosmetischer Erfolg erwartet. Durchschnittliche S unmittelbar bei der Entlassung $25\frac{0}{100}$, bei späterer Prüfung $20\frac{0}{50}$. Bei der Entlassung bez. später (in Klammern) hatten S = $20\frac{0}{20}$ und mehr $4,59\frac{0}{100}$ (11,97); $20\frac{0}{30}$ $5,17\frac{0}{100}$ (10,92); $20\frac{0}{40}$ $6,32$ (9,87); $20\frac{0}{50}$ $9,2$ (12,04); $20\frac{0}{70}$ $15,52$ (12,04); $20\frac{0}{100}$ $16,65$ (13,23); $20\frac{0}{200}$ $11,5$ (4,57); $< 20\frac{0}{200}$ $16,1$ (13,23); $\frac{1}{\infty}$ $12,65$ (9,28); S = 0 $2,3$ (2,85).

XIV. Journal of Eye, Ear and Throat Diseases Vol. II. 1897. Juli.

- 1) On treatment of the toxic amblyopia (retrobulbar neuritis) by injections of serum, by Dr. L. de Wecker, Paris. (Translated.)

Injectionen des von Cheron angegebenen Serums (1 Theil Carbonsäure, 2 Chlornatrium, 8 schwefelsaures Natrium, 4 phosphorsaures Natrium: 100 Theilen sterilisirtem Wasser), von 54—100 g täglich, auf $35-38^{\circ}$ erwärmt, brachten in kurzer Zeit bei der im Titel erwähnten Krankheit erhebliche Besserung; dazu Abstinenz und Milchdiät. Bei drohender Eiterung nach Staroperation soll Marmorek's Antistreptococcenserum, das Boucheron erfolgreich bei Dacryocystitis angewendet hat, und bei postoperativen und juvenilen Blutungen kleine Dosen von Serum zur Erhöhung der Gerinnungsfähigkeit des Blutes angewendet werden (Erfolg scheint uns sehr fraglich). Bei Diphtherie hat sich die Serumtherapie bewährt.

- 2) Experiments with X-rays upon the blind, by Dr. H. L. Hilgartner und E. F. Northrap.

Dr. Bell hatte im Electrical World mitgetheilt, dass ein durch Sehnervenschwund Erblindeter Röntgen-Strahlen wahrgenommen als Flimmern, ferner den Schatten eines Schlüsselbundes, von Fingern, endlich aber auch den Schatten eines für diese Strahlen durchgängigen Stückes von Pappe ebenso wie den von einem Metallstück, woraus er schliesst, dass andere Strahlen als die erwähnten wirksam sein müssten. Dr. Kenelly ferner theilte in den Verhandlungen des American Institute of Electrical Engineers mit, dass die nur durch Opticusatrophie Erblindeten einige Wahrnehmung durch Röntgenstrahlen erhielten, noch bessere die nur durch Hornhauttrübungen Erblindeten, gar keine dagegen die mit Sehnerv- und Netzhaut-Zerstörungen. Die Verf. dagegen fanden durch Experimente an 11 Blinden (8 durch Opticusatrophie vorwiegend, davon einer mit Lichtschein, 3 durch Hornhaut- und Linsenerkrankung, sämmtlich mit Lichtschein), dass die Röntgenstrahlen, die doch auch für Gesunde nicht wahrnehmbar sind, gar keine Erregung auf das Sehen ausübten, und manchmal angegebene Wahrnehmungen derselben sich als durch Autosuggestion hervorgebracht erwiesen.

- 3) A large foreign body (Glasstück) in the orbit penetrating and destroying the eyeball, by Francis M. Chisolm, M. D.

Enucleation, Entfernung des Fremdkörpers, Heilung.

- 4) **A spherical ivory osteoma of the superior maxilla — obliteration of the antrum and nasal occlusion — dacryocystitis**, by Rudolph and John R. Winslow, M. D.

Erfolgreiche Entfernung des elfenbeinartigen Osteoms

October.

- 1) **Differential diagnosis between malarial and quinine amaurosis**, by Dr. Juan Santos Fernandez, Havana.

Zur Entscheidung der oft schwierigen Frage, ob die Sehstörung von der Malariainfektion oder Chininintoxication herrührt, veröffentlicht Verf. nach dem Vorgange Demichieri's, der alle bisherigen Mittheilungen kritisch zusammengestellte, seine eigenen einschlägigen 37 Fälle, und beginnt zunächst mit den Krankengeschichten. (Forts. folgt.)

-
- 2) **A case of chronic pseudo-membranous conjunctivitis, with development of ocular and pharyngeal diphtheria on the use of jequirity**, by Herbert Harlan, M. D.

Bei dem 10jährigen, sonst gesunden Mädchen hatte sich seit 5 Jahren der gleiche Zustand erhalten: eine dicke pseudo-membranöse Membran auf der Conjunctiva des linken Oberlides, mässige Secretion, Hornhaut schon lange zerstört; alle therapeutischen Versuche anderwärts waren vergeblich gewesen. R. A. n. Auch Verf. konnte mit allen möglichen Mitteln die mikroskopisch einer echten Diphtheriemembran gleichende, jedoch keine charakteristischen Bacillen enthaltende Membran nicht zerstören; nach 24 Stunden hatte sie sich stets neu gebildet. Endlich wurde Jequiritypulver eingestäubt; unter stärkster Reizercheinung bildete sich eine typische Jequiritymembran auf der ganzen Conjunctiva. Gleichzeitig bildete sich jedoch unter Fieber im Rachen eine wirkliche Diphtherie mit Bacillenbefund; unter Serumeinspritzung Heilung des letzteren. Das Auge jedoch zeigte die ganze bulbuläre und palpebrale Conjunctiva von einer Membran bedeckt und hatte nur mehr Lichtschein. Das Zusammentreffen kann als rein zufällig gedeutet werden, Verf. neigt jedoch zur Anschauung, dass in der Membran stets einige Diphtheriebacillen vorhanden waren, die durch die Jequirityreizung gute Entwicklungsbedingungen fanden und auf den Rachen überwanderten. Verf. erwähnt die ähnlichen Fälle von Howe, Morton, Guibert.

-
- 3) **Microscopic examination of the conjunctival secretions from a clinical standpoint**, by Dr. Augieras, Laval.

In 26 Fällen catarrhalischer Conjunctivitis Erwachsener fanden sich Mikroorganismen in 22 Fällen, darunter 17 mal ein charakteristischer mit dem von Weeks beschriebenen identischen Bacillus, 4 mal andere Kokken und Diplokokken, 1 mal ein dünnes, schwer färbbares Stäbchen. In 7 Fällen cat. Conj. Neugeborener fand er 2 mal Gonokokken, 5 mal andere Kokken und Diplokokken, darunter Fälle, die klinisch das Bild schwerer Blennorrhoe darboten. Bei 25 Fällen eczematöser Conjunctivitis dagegen fanden sich 19 mal keine Bacillen; negativ war der Befund auch bei 5 Trachom- und 4 Fällen follicul. Conj. Die filamentöse oder fibrinöse Beschaffenheit des Secretes, die sich bei eczematöser, catarrhalischer und follicularischer Conjunctivitis nicht selten fand, betraf Patienten mit scrophulösem Habitus. Ferner zeigte sich ein umgekehrtes Verhalten zwischen der Intensität der sichtbaren eczematösen Erscheinungen und dem

Bacillengehalt, des Secretes bei catarrhalischer und eczematöser Conjunctivitis. Als Beweis hierfür führt Verf. 3 Fälle an, in denen perforirende Bulbusverletzungen trotz abundanter Secretion und Ulcerationen am Lidrande günstig verliefen. (Forts. folgt.)

Es folgen Referate.

Neuburger.

XV. Nederlandsche oogheelkundige bijdragen. 1896. Lieferung 1.

Seit 1896 erscheinen (in Haarlem bei Kleynenberg) die „Nederlandsche oogheelkundig Bijdragen“, herausgegeben von der Ned. oogheelkundig Geselschap, die dann auch die Berichte ihrer zweimal jährlich stattfindenden Versammlung veröffentlicht. Der Inhalt der bisher erschienenen 4 Lieferungen wird im folgenden referirt werden. Sie enthalten manche recht bemerkenswerthe Arbeiten. Die wohlbekannten „Verslagen van het Nederlandsch Gasthuis voor ooglijders“ in Utrecht, die mit wetenschappelyke bijbladen von 1864—1884 (Bd. I—XXV) von Donders, von da ab (Bd. XXVI—XXXVIII, 1897) von Snellen herausgegeben wurden, haben seit einigen Jahren dadurch eine Erweiterung erfahren, dass Prof. Snellen dem Jahresbericht seiner Klinik den der meisten übrigen holländischen hinzufügt, ferner die oogheelk. Bijdragen mit den Sitzungsberichten und auch Originalarbeiten resp. Sonderabdrucke von in- und ausländischen Zeitschriften erschienenen Publicationen holl. Ophthalmologen, so dass der stattliche, nicht im Handel befindliche, aber vielen Interessenten zugesandte Band, eine Uebersicht dessen giebt, was die Niederländer jährlich auf unserem Gebiete leisten. Es sind in Folge dessen nur die Arbeiten referirt worden, die nicht auch in deutsch oder französisch erschienen sind. Die in den „Bijdragen“ nur referirten holl. Publicationen habe ich dem Titel nach angeführt.

Dr. Hillemanns, Duisburg.

1) Antteekening over den invloed der cocaine op de Accomodatie, van Prof. Koster.

Mehrere Tropfen einer 5% Cocaïnfösung lähmen die Accomodation fast ganz. Von Verf.'s 7 Dioptr. blieb nur 1 übrig, trotz Verhaltens eines Diaphragmas von 2 mm Dm. Maximalwirkung nach 20 Min., Dauer ca. 15 Min.

2) Strabismus convergens arteficialis, van Prof. Koster.

Wenn Verf. 2 Stunden lang vor jedem Auge ein Prisma von 15° Basis n. a. trug, sah er nach einigen Minuten sowohl in der Ferne als in der Nähe einfach und deutlich, musste also 2 Stunden lang viel stärker als gewöhnlich convergiren. Nach Abnahme der Prismen bestand anstatt der erwarteten latenten Insuff. der Conv. ein manifester Strabismus convergens von 7—10°. Bei Bedeckung eines der Augen wurde der Schielwinkel noch grösser. Nach einigen Stunden verschwand das Doppeltsehen, der Strabismus convergens latens erst nach 12 Stunden. Die Accomodationsbreite zeigt sich bei Messung mit dem Haploskop von Hering nach der Seite der stärkeren Convergenz verschoben. Bei anderen Personen dasselbe Resultat. Bei einem leichten Myopen mit latenter Convergenzinsuff. entstand nach dem Tragen von Prismen von 10° Basis ausw. latenter Strabism. converg. von 5°, der einige Stunden anhielt. Strabismus di-

vergens liess sich durch zweistündiges Tragen von Prismen Bas. innen nicht erzeugen, wohl aber stets Insuff. der Converg. resp. Verstärkung bereits bestehender.

3) Over 'Aversietigen van den traansak bij ohron. dacryocystitis, van Dr. Noyon.

Verf. hat in 14 Fällen in Chloroformnarkose (nicht Aether!) den Thränensack von aussen eingeschnitten, Schleimhaut mit scharfem Löffel ausgekratzt und nach Stillung der Blutung die Innenwand des Sackes mit nicht zu kleinem Paquelin energisch cantherisirt. Ausfüllung mit Jodoformgaze und Verband. Nach 2—3 Wochen Heilung. 2 Misserfolge, einmal weil er das ligam. int. nicht mit durchtrennt und dadurch den obersten Theil des Sackes nicht genügend gebrannt hatte, das zweite Mal, weil die Hautwunde nicht lange genug offen gehalten wurde, dadurch Retention von Wundsecret und Bildung einer kleinen Fistel. Vier Mal wurde einige Tage nach der Operation Cataract mit gutem Erfolge extrahirt.

4) De behandeling van keratoconus, van Prof. Snellen, Utrecht. Uebersetzt vom Ref. im A. f. O. XLIV. S. 97.

5) Iris tremulare bij sterke accomodatie, van Dr. Redingius.

Coccius berichtete 1888 auf dem VII. intern. ophth. Congress über Linsenschwanken bei der Nähaccommodation besonders des jugendlicher Hypermetropen, bei dem die Krümmungen der vorderen und hinteren Linse sich gleichbleiben, und welches durch Atropin aufgehoben wird. Er nahm an, dass der Tensor chorioideae den Druck nach hinten vermehre, nach vorne zu vermindere. Verf. hält wohl mit Recht die von Helmholtz angenommene Erschlaffung der Zonula für die Ursache des Schwankens der Linse und letzteres für einen Gegenbeweis der Theorie Tscherning's, der eine stärkere Spannung der Zonula bei der Accommodation annimmt.

Er beobachtete bei 3 Myopen von 7,7 und 2 Diopt., wenn er sie im Nahepunkt seinen hin- und herbewegten Finger scharf fixiren liess, Iriszittern, dagegen keins, wenn sie accommodirten ohne die seitlichen Augenbewegungen auszuführen, wenn er den Finger im Fernpunkt hin- und herbewegte und nach Atropinisirung. Er hält die Iridodonesis für die Folge stärkeren Linsenschwankens, das für sich allein sehr schwer nachzuweisen ist, das sich aber besonders im myopischen Auge der Iris mittheilen könne. In pathologischen Augen besonders hochgradig myopischen mit Netzhautablösung ist das Linsenschwanken und Iriszittern unabhängig vom Accommodationsact.

6) VIII. Vergadering van het Nederl. oogheelkundig Geselschap. Gravenhage, 15. Dec. 1895.

Titta: Over de therapie bij conjunctivitis blenorrhoica. Bei einseitiger Blen. adult. tropfte Votr. in 6 Fällen mit Erfolg in das gesunde Auge täglich 1% Arg. nitr. ein, ohne es zu verbinden. Er empfiehlt das Burchard'sche Verfahren (Centralbl. d. Augenh. 1893) und spritzt den Conjunctivalsack 2 stdl. mit lauwarmer Arg.-Lösung 1:1000—2000 aus.

Prof. Mulder: Over erfelijkheid van verkregen oogziekten. Innerhalb 6 Jahren enucleirte Votr. bei Kaninchen von Generation zu Generation aseptisch das rechte Auge, ohne dass eins der 200 Jungen irgend eine Abnormität seiner Augen gezeigt hätte. Das Einbringen infectiösen Materials da-

gegen in die Augen der Eltern hat nicht selten krankhafte Abweichungen der Augen der Jungen zur Folge: Coloboma iridis et chorioidae, microphth. chorioretinitis, cataracta polaris post. (Samelsohn, Deutschmann), die wahrscheinlich als Folge einer Allgemeininfektion der Eltern und deren Einfluss auf die Eizelle (Weissmann) angesehen werden muss. 3 Junge eines Kaninchenpaares dem Votr. tubercul. Irisgewebe in die Augenkammer eingepflicht hatte, litten an Catar. pol. post. Microsc. Befund siehe später, Bericht der X. Vers.

Prof. Snellen: Pyrozone, als diagnosticum bij conjunctiva andvoeningen. Das in der Zahnheilkunde als Antisepticum angewandte Pyrozone der Firma Mc Kesson & Robbins zu New-York, d. i. eine Auflösung von Wasserstoffsuperoxyd H_2O_2 , löst Eiter- und Lymphzellen auf, wobei es sich in Wasser und Sauerstoff zersetzt. Tränfelt man die wässrige 3% Auflösung bei Conjunctivitis ein, so braust der frei werdende Sauerstoff auf. Das Mittel schien Votr. ein brauchbares adstr. und antisept. zu sein und auch geeignet als diagnosticum für die verschiedenen Formen chron. Conj. zu dienen.

Prof. Snellen: De kleurverschijnselen van Benham's tol. S. Ophth. Gesellsch. v. Heidelberg, 1895, S. 240: Eine Erscheinung von Farbenzerstreuung.

Dr. Bouvin: Exophthalmuspulsus.

Dr. Blok: Caput obstipum door paralyse van den musc. obl. sup. sin. Bei einem 4 $\frac{1}{2}$ -jährigen Jungen, der seit der 4. Lebenswoche an caput obstipum lat. dextr. litt, constatirte Votr. paralyse m. obl. sup. sin. Sobald der Kopf redressirt wurde, wich das linke Auge nach oben innen ab, während beim Obstipum-Stand, beim Blick in die Ferne, keine auffallende Abweichung bestand. Votr. kam nach sorgfältiger Erwägung der verschiedenen Möglichkeiten zum Schluss, dass das Caput obstipum eine Folge der Obliquusparalyse war, hervorgegangen aus dem Bedürfniss, die gestörte Verschmelzung der Bilder beider Augen zu corrigiren durch die Wirkung von Muskeln, welche den Kopf in dieselbe Richtung drehen, in die der gelähmte Augenmuskel das Auge bringen müsste n. nach links unten. Der operative Eingriff, der den Zweck hatte, den Unterschied in der Stellung der beiden Augen durch Tenotomie des m. rect. inf. dextr. auszugleichen, beseitigte denn auch das cap. obst. fast völlig. (Cf. wegen Literatur Nieden, C. f. A. 1892. S. 321).

Dr. Nicolai: Een eenvoudige toestel voor het bepalen van het accommodatievermogen. Eine Convexlinse von 10 D. ist 9,3 cm von dem, dem Unteraugen-Höhlenrande anzulegenden Rande des Brettchens entfernt, wodurch ihr Brennpunkt ziemlich mit dem vereinigten Knotenpunkt zusammenfällt. Die auf dem Brettchen verschiebbare Sehprobe ist ein Kreuz aus schwarzen Streifen bestehend, die 0,027 mm von einander entfernt sind, wodurch ihre Netzhautbilder einen Abstand von 0,004 mm haben. Befindet sich die Sehprobe 10 cm hinter Linse, kann ich sie als E. nur mit entspannter Accommodation deutlich sehen. Jede Verschiebung um 1 cm entspricht einer Aenderung der Accommodation um 1 D.

Dr. Hillemanns: Jets over dekbrillen (Schutzbrillen), s. A. f. Augenh. XXXII.

Kleinere Mittheilungen von Dr. Snellen jun. über die Aetiologie der Descemetis und über ruptura Chorioideae, von Dr. Westhoff über eine eigenartige Hornhauttrübung. Demonstrationen: van Genderen Stort eines electr. Beleuchtungsapparates zum Ophthalmometer von Javal-Schiötz; Hillemanns von mikroskop. Präparaten: a) eines typischen Ulcus corneae rodens, b) eines höchst merkwürdigen Sarcoma chorioideae et retinae.

Folgen Rferate, davon aus holländischen Zeitschriften: Koster: Farbentheorie von Ebbinghaus und die Dissociationstheorie von Donders; Staub: Vasomotorische Neurose des Auges durch Reizung der Nasenschleimhaut. Wertheim Salomonson und Westhoff: Trigeminusparalyse und trophische Affection des Auges; Schoonheid: Fibrosarcoma sclerae; Koster: Methode zur Bestimmung des Drehpunktes des Auges.

Lieferung 2.

1) Het aandeel, dat de Nederlanders hebben gehad in de ontwikkeling der methode van de Steroperatie, van Dr. Juda.

2) Over het waarnemen der diepteafmeting in verland met het zien van schilderijen (Gemälde), von Dr. Nicolai.

Für die Erklärung der Tiefenwahrnehmung genügt die empir. Theorie. Auch mit einem Auge können wir Tiefe wahrnehmen mit Hilfe der Accommod. der Grösse und Form der Gegenstände, des Schlagechattens, der Luftperspective und besonders der Bewegung von Kopf und Körper. Viel vollkommener ist die Wahrnehmung der III. Dimension beim Gebrauch beider Augen wegen der Bildung von Doppelbildern, die von allen nicht fixirten Gegenständen im Raume resp. Theilen der Gegenstände entstehen müssen, die wir aber unterdrücken. Aber nur von Gegenständen bis ± 240 m Entfernung bekommen wir den Eindruck, dass sie „losstehen“, denn nach Helmholtz (Ph. O. 2. Aufl. S. 790) können weiter entfernte Objecte stereoskopisch nicht von unendlich weit entfernten unterschieden werden. Verf. erörtert dann in interessanter Weise, warum das Bild, das sich in unserem Auge von einer Abbildung der Natur formt, nicht gleich dem ursprünglichen Bilde der Natur ist, warum eine Photographie nicht den natürlichen Eindruck der Tiefe macht wie das Stereoskop. Die Ursache ist die Accommodation. Einen natürlicheren Eindruck bekommen wir von der Photographie einer Strasse, wenn wir sie mit entspannter oder wenigstens gleicher Accommodation betrachten z. B. in 20 cm mit $+ 5$ D. Malt ein Maler eine Landschaft mit einem Reiter, der ihm näher war als 240 m, dann muss er den stereoskopisch wahrgenommen haben und wir sehen sein Bild, wie er die Landschaft mit einem Auge sah. Um ein Bild mit entspannter Accommodation betrachten zu können, stellen wir uns soweit davon ab, als die Deutlichkeit des Sehens es zulässt. Für alle mehr als ± 240 m entfernten Gegenstände besteht kein Unterschied zwischen dem binocularen Sehen mit entspannter Accommodation und dem Stereoskop. Beim Betrachten stereoskopischer Aufnahmen näher gelegener Dinge bilden sich Doppelbilder und der Wettstreit der 2 Augen erweckt den Eindruck des „losstehens“ der Dinge und das ist das Wesentliche des Stereoskops, denn das Gefühl von Tiefe erhalten wir auch beim Besehen einer Abbildung mit entspannter Accommodation. Beim Sehen durchs Stereoskop accomodiren wir für die verschiedenen Abstände, z. B. der Landschaft gleichmässig u. s. w. für einen Punkt, der einige cm hinter der Abbildung liegt. Am meisten empfiehlt sich durch das Stereoskop zu sehen mit aufgehobener Accommodation und convergirenden Gesichtslinien, z. B. durch Combination einer Linse von 5 D. mit Prisma Bas. n. a. Um einen vollkommen natürlichen Eindruck einer Landschaft zu erhalten, müsste man die Stereoskopplatte um so viel Mal vergrössern als der photographische Apparat das ursprüngliche Bild verkleinert.

3) Bewegbare Optotypen, van Werndly.

Apparat um auf 6 m Abstand eine beliebige Reihe der Probebuchstaben sichtbar zu machen.

4) Vergadering van het. Nederl. oogheelk. Geselschap. Amsterdam, 7. Juni 1896.

Prof. Straub: Demonstration: 1. Mikrophth. bilat. bei Frühgeburt. 2. Blaue Membran vor Theil der Pap. n. o. und Retina, zum Theil im Corp. vit. prominierend und begrenzt von 2 Netzhautablösungen. Vielleicht Recidive einer Einreissung und Blutung der Netzhaut bei der Geburt. 3. Bilaterale Atrophie n. opt. mit starker Endarteriitis der Netzhautgefässe. Vis. $\frac{6}{60}$. Gesichtsfeldradius bei starker Beleuchtung 50° , bei gewöhnlicher 25° .

Prof. Straub. Am Limbus cornea besteht eine ringförmige Einschnürung, in der Unreinlichkeiten, Kokken u. s. w. leicht zurückbleiben. Das angrenzende Corneagewebe wird durch chemische Wirkung geschädigt, für Infection prädisponirt und so bei manchen Conjunctivaffectionen der erste Sitz der Ulcera.

Dr. Juda. Auf Grund einer Mittheilung Lassars in Berliner klinische Wochenschrift 1894 behandelte er eine 71 jährige Frau mit Epitheliom (Ulcus rodens) palp. inf. mit 6 mgr Kal. arsenic. pr. die. Nach halbem Jahre Haut fast völlig gesund, seit Monaten kein Recidiv.

Dr. van Rijnkerk. Apoplexie und Glaskörperblutung mit fast völliger Erblindung. Nach energ. Schmierkur, Jodkali, Pilocarpin subcut. Resorption der Blutcoagula und Rückkehr der Sehkraft.

Referate: Hoeben Dissert. Utrecht 1896. Over een centrum oculo-spinale.

Reddingius: Verband tusschen den zoogenaamden strabismus convergens latens en Accommod. paresis. Straub: Behandeling der hoornvliesontsteking Steiner: 3104 gevallen van oogziekten bij Maleiers.

1897. Lieferung 8.

1) Het accomodeeren van astigmatici, van Visser.

Die alte Streitfrage, welcher Theil der Brennweite beim Accommodiren der Astigmatiker auf die Retina gebracht wird, hält Verf. auch durch die Arbeit Hess' (A. f. O.), der für den Brennkreis eintritt, nicht für endgültig gelöst. Nach Kritik der Hess'schen Arbeit theilt er die Resultate seiner Untersuchung von 118 astigm. Augen mit, die sich der Ansicht Mauthner-Fick, dass eine Brennlinie eingestellt wird, anschliessen. Die Mehrzahl der regulären einfachen Astigmatiker accommodirten beim Lesen für den Meridian, der emmetropisch ist oder die geringste Refractionsabweichung hat, Myopen also meist für die verticale, Hypermetropie für die horizontale Brennlinie. Von 28 myopischen Astigmatikern wählten 23 die verticale, 2 die horizontale Brennlinie, 2 ungefähr den Brennkreis, 1 wechselte; von 59 hypermetropischen Astigmatikern lasen 45 mit der horizontalen, 4 mit der hintersten Brennlinie, 5 mit einer Zerstreuungsellipse resp. dem Brennkreis, 5 accommodirten nicht genügend, um selbst die vorderste Brennlinie auf die Netzhaut zu bringen. 30 mit As. mixt. verhielten sich verschieden. Verf. liess bei der Untersuchung kleine Sehproben in der Dunkelkammer lesen und bestimmte über oder unter der Probe hinsehend skiaskopisch die accommodative Einstellung der Augen. Er nennt die Methode höchst einfach.

2) **Erythroptie**, van Prof. Snellen, s. Arch. f. Ophth. XLII. 4. S. 207, übers. vom Ref.

3) **Botryomycose der oogleden**, van Faber. Eine neue mycotische Augenaffection!

Bei einem 30jährigen Landmann bestand eine chronische actinomycoseähnliche entzündliche Anschwellung der Lider eines Auges mit gelbgrauen knötchenförmigen Neubildungen von 2—4 mm Durchmesser in und unter Conj. palp. bis in den Tarsus hinein. Ein Theil der Knötchen war central erweicht und entleerte auf Druck oder mit dem scharfen Löffel trübe schleimige Masse, in der sich unter dem Mikroskop maunbeer- oder traubenähnliche Gebilde von ca. 0,1 mm Länge fanden, bestehend aus einem Conglomerat von 15—20 körnigen Kügelchen. Im Deckglaspräparate fanden sich nach Verreiben der Conglomerate massenhaft Mikrokokken. Dr. Ten Siethoff, der die pathologische anatomische Untersuchung machte, erkannte nach zufälliger Kenntnissnahme einer Arbeit von Raabe: Ueber mycotische Bindegewebswucherungen (Deutsche Zeitschr. f. Thiermedizin und vergleichende Pathologie, Bd. XII, Heft 3, 1886), dass es sich um typische Colonien eines Parasiten handelte, der *Botryococcus*, *Micrococcus botryogenus*, *Diacomyces equi*, *Zoogloea pulmonis equi*, *Micrococcus ascoformans* genannt worden ist und bisher nur beim Pferde (zuerst 1869 von Bollinger) in actinomycoseähnlichen Affectionen des Funicul. spermat. nach Castration, des Bugs, Schulterblatts und secundär in den Lungen beobachtet worden ist. Die Mikrokokken haben viel Aehnlichkeit mit *Staphylococcus pyogenes aureus*. Drei treffliche Abbildungen von Conglomeraten der Botryokokkencolonien sind beigegeben.

4) **Feilboarheid der Skiaskopie**, van Faber.

Der grosse Unterschied zwischen der subjectiven und skiaskopischen Refractionsbestimmung wurde bei Untersuchung im aufrechten Bild dahin aufgeklärt, dass im Centrum der Pupille 8 D Myopie, in der Peripherie Emm. bestand, also wohl Lenticonus posterior.

5) **X. Vergadering van het Nederl. oogheelk. Geselschap. Amsterdam, 13. Dec. 1896.**

Prof. Mulder: *Sarcoma chorioideae*. In einem Auge mit etwas herabgesetzter Tension war die Retina total abgehoben, stark gefaltet und machte wellige Bewegungen. 9 Monate später acutes Glaucom des erblindeten Auges. Im exstirpirten Bulbus fand sich ein *Melanosarcoma chorioideae* von Erbsengrösse und totale Amotio. In einem anderen Falle von *Melanosarcom* mit Glaucom absol. und Amotio fand sich eines Tages die ganze vordere Augenkammer mit Blut ausgefüllt.

Prof. Mulder: *Papillitis sympathica*. 18jähriger Patient verlor vor 6 Jahren durch Zündhütchenverletzung sein rechtes Auge. Seit der Zeit litt er viel an heftigen Schmerzen der linken Kopfhälfte. 1896 nahm auf dem linken Auge das Sehvermögen auf $\frac{6}{24}$ ab. Es fand sich mässige Papillitis und kleine Blutung in der Retina dicht bei der Papilla; Gesichtsfeld normal, centraler Farbensinn sehr wenig gestört. Keine Schmerzen bei Bewegung des Auges. Urin frei. Das rechte Auge hatte normale Grösse, Iris fast ganz mit der verdickten Linsenkapsel verwachsen, ein wenig empfindlich für Druck, injicirt sich bald pericorneal bei der Untersuchung. Nach Enucleation fand sich totale Amotio und ein Stückchen Kupfer im Corp. ciliare eingekapselt. Kopf-

entlehnte genau nach einem Schnitt durch ein normales Auge entworfene Abbildung des vorderen Bulbusquadranten zeigt, dass die anatomischen Verhältnisse die Erklärung annehmbar machen.

3) XI. Vergadering van het Nederl. oogheelk. Geselschap. Nymegen, 13. Juni 1897.

Prof. Mulder: Over compenseerende rolbeweging van het oog. (S. N. oogh. Bijdr.)

Dr. Reddingius: Het gezichts-zintnig als sensu-motorisch orgaan. Zum Referat nicht geeignet. Erschienen in het. Ned. Tijdschr. von Geneesk. 1897. 2^{de} deel.

Dr. Nicolai: Demonstration einer Congenital-Cataract, worin durch 5 Punctionen eine centrale canalförmige Oeffnung gemacht worden war.

Dr. Faber: Een optisch bedroeg: schijnbeweging. Sieht man in einem schnellfahrenden Zuge nach vorne sitzend etwa unter 45° in die Landschaft, am besten auf eine ebene grosse Grasfläche jenseits 40 m vom Zuge, dann gewinnt man beim plötzlichen Stillhalten des Zuges den Eindruck, dass der vor dem Fixirpunkt gelegene Theil der Landschaft sich in der Richtung des Zuges bewegt.

Dr. Block. Fall von Vaccine-Ophthalmie: Breite Ulceration des ganzen Randes der Augenlider. Heilung ohne Schädigung.

Dr. van Moll: Acute Pneumonie mit acutem einseitigen Glaucom, Iridectomie; nach einigen Tagen Neuritis und Retinablutung.

4) Referate.

de Lange: Nerveuse Gesichtsstoornissen (Dissert. Amsterd. 1897). Lans: Exper. onderzoek over het ontstaan van Astigmat. door niet perforerende cornea-wonden (Dissert. Leiden 1897). Ten Siethoff: Verklaring van het door Dr. P. Zeemann gevonden Lichtverschijnsel (Kon. Acad. v. Wetensch 1897). Prof. Straub: Aangeboren dubbebz. versamming van de zijdeling'sche beweging der oogen; 3 gevallen van verlamming der divergentie (Ned. Tijdschr. v. Geneesk 1897). Dr. Reddingius: Over orienteerung (Ned. Tijdschr. v. G. 1897). Fijnvandraat: Influenza gepaard met oedeem der oogleden (Med. Weekblad 1897). Dr. Visser: Objectieve Refractiebejaling (Geneesk Tijdschr. v. Ned. Indie 1897).
Hillemanns.

XVI. Orvosi Hetilap, Beiblatt des „Szemészet“. 1897. Jubiläumsnummer. (Sämmtliche Mittheilungen werden demnächst auch in deutscher Sprache erscheinen.)

1) Erfahrungen über Star-Operationen, von Josef v. Imre.

2) Eine Zeugenschaft der Massenuntersuchungen, von Prof. Stefan Csapodi.

3) Operationen aus der Provinz-Praxis, von Ladislaus v. Issekutz.

4) Beiträge zur Schulek'schen Star-Operation, von Thomas Löcherer.

5) Mittheilung über die 3^{1/2} jährige Thätigkeit der Augenabtheilung des Debresiner allgemeinen Krankenhauses, von Zoltán Somogyi.

- 6) Die tabische Sehnervenatrophie, von Emil v. Grósz.
- 7) Die Geschwülste der Cornea, von Fridolin v. Blaskorics.
- 8) Ueber die Retinitis leucaemica, von Kornél Scholtz.
- 9) Der Einfluss der Iridectomie auf die Prognose des Glaucoms, von Béla Waldmann.
- 10) Neuritis retrobulbaris acuta, von Wilhelm Leitner.

Nr. 1.

- 1) Die Hutchinson'sche Veränderung des Augenhintergrundes — Retinitis circinnata Fuchs, von Prof. Wilhelm Goldzieher.
Erschien in deutscher Sprache: Arch für Augenheilk. 1897. Bd. XXXIV.
- 2) Ueber die Cataract-Extraction mit Schnittführung hinter der Iris, von Prof. Georg Crainiceanu.
- 3) Ueber die Asthenopia muscularis, von Elemér Kocsis.
- 4) Klinische Mittheilungen.

1. Ein Fall von Ophthalmia electrica, von Wilhelm Leitner.

Verf. berichtet über einen Fall von Ophthalmie, die in Folge eines electrischen Funkens, der in der Nähe des Patienten aus einem Strome von circa 50 Ampère entladen würde, entstand. Es wurde an beiden Augen starke Injection und Schwellung der Conjunctiva und zahlreiche wasserhelle Bläschen in der Grösse von Grieskörnchen auf beiden Hornhäuten beobachtet. Sämmtliche Erscheinungen verschwanden in 4 Tagen.

2. Veränderungen am Auge nach Basisfractur, von Wilhelm Leitner.

Verf. berichtet über einen Fall, in dem der 39jährige Patient am Hinterhaupte durch ein herunterfallendes Beil einen stumpfen Schlag erlitt. Nach 11 Tagen fanden sich am rechten Auge Ptosis, Exophthalmus, ringförmiger Abscess der Cornea, totale Ophthalmoplegie, und Parese der Nerv. V. et VII. vor. Verf. erklärt den Fall als eine durch Contrecoup entstandene Basalfractur und intracranielle Blutung.

Nr. 2.

- 1) Pathogenese und Bedeutung der im Gefolge von Hirntumoren auftretenden Papillitis, von Emil v. Grósz.
Siehe Auszug im Centralbl. für Augenheilk. 1897. Mai.
- 2) Das Trachom in der Armee, von Prof. Nathan Feuer.
Fortsetzung in Nr. 3 u. 4.
- 3) Ueber die Operation der Cataracta luxata, von Béla Waldmann.

Verf. berichtet über 18 an der Budapester k. ung. Universitätsaugenklinik operirten Fälle von Catar. luxata. Die Extraction wurde mit Iridectomie gemacht in 9 Fällen, Excochleation in 13 Fällen, Extraction mittelst Pincette in

3, spontane Entbindung in 2 Fällen, Glaskörperverlust in 6 Fällen. Die Sehschärfe verbesserte sich in 13, blieb unverändert in 5 Fällen, in welch' letzteren schon vor der Operation verminderte quantitative Lichtempfindung bestand. Verlust durch Infection = 0.

4) Ueber Iritis gonorrhoeica, von Kornél Scholtz.

Der 22jährige Pat. acquirirte $2\frac{1}{2}$ Jahre zuvor einen Tripper, der häufig recidivirte und jedesmal mit Gelenksentzündungen verbunden war. So auch bei der Aufnahme in die k. ung. Univ.-Klinik, wo er sich wegen beiderseitiger acuter Iridocyclitis mit starken Ciliarschmerzen, getrübter Kammer, äusserst engter Pupille — doch ohne Synechieen — vorstellte. Der Fall heilte in 9 Wochen, ohne dass es zur Bildung von Synechieen kam. Da die Iritis gonorrhoeica nur äusserst selten ohne gleichzeitige Gelenkentzündungen beobachtet wurde, hält Verf. jene als Folge einer secundären Metaxtase.

5) Ueber die Operationen der Trichiasis und des Entropium, von Gyula v. Siklóssy jun.

Fortsetzung in Nr. 3 u. 4.

Nach ausführlicher Besprechung der meisten bisher bekannten Operationsmethoden empfiehlt Verf. gegen Trichiasis die Ptoxis-Operation von Hess jun., die er in schweren Fällen mit einem horizontalen Schnitt durch den Tarsus verbindet. Verf. operirte 9 Fälle nach dieser Art.

Nr. 3 u. 4.

1) Ueber Atropin-Conjunctivitis, von Jakob Mark.

Erscheint demnächst in deutscher Sprache.

2) Ueber die Kreuzung des menschlichen Sehnerven, von Carl Schaffer.

Die mit Weigert's Seriencolloidionage und Hämatoxylinfärbung vorgenommene Untersuchung eines 26 Jahre hindurch bestandenen Falles von linksseitiger maximaler Phthisis bulbi ergab Folgendes (makroskopisch höchstgradige Sclerose des linken Sehnerven, der gekreuzte rechte Tractus auffallend verschmälert, linker Tractus anscheinend normal):

1) Verf. bestätigt Bernheimer's Satz, laut welchem das gekreuzte Bündel im ventralen, das ungekreuzte Bündel im dorsalen Theile des Chiasma verläuft. Dieses Verhalten ist insbesondere an den frontalen Schnitten sichtbar, indem der Faserausfall im gekreuzten Tractus ventral, im ungekreuzten dorsal auftritt.

2) Der Umstand, dass der gekreuzte Tractus auffallend, der ungekreuzte kaum atrophirte, weist darauf hin, dass die gekreuzten Fasern in überwiegender Zahl sind.

3) Die ungekreuzten Fasern bilden kein geschlossenes Bündel.

3) Ueber die vererbte Sehnervenatrophie, von Wilhelm Leitner.

Verf. theilt 2 auf der k. ung. Univ.-Augenklinik beobachteten Fälle von vererbter Sehnervenatrophie mit, in denen der Familienstamm durch 2 Generationen bekannt war. Im Falle I finden sich 6 Erkrankungen in beiden Generationen, die sich sämtlich auf männliche Familienglieder beziehen; die 3 Erkrankungen in der zweiten Generation vermittelte ein gesund gebliebenes weibliches Mitglied. Im Falle II sind unter den 6 Gliedern der ersten Generation ein weibliches und ein männliches Mitglied erkrankt; in der zweiten Generation beziehen sich alle drei Erkrankungen auf Männer, die von den drei

weiblichen Gliedern der ersten Generation stammten. Verf. erklärt die Fortpflanzung der Krankheit durch die weiblichen Mitglieder aus den socialen Verhältnissen, indem die Verheirathung der weiblichen Mitglieder zur Zeit vor der Erkrankung eher möglich ist, als bei den Männern, da die Krankheit zumeist zwischen dem 18. und 25. Lebensjahre auftritt.

4) Die Anwendung des Itrols bei Augenkranken, von Ödön Mergl.

5) Klinische Mittheilung.

1) Ein Fall von hysterischer Amblyopie, von Wilhelm Leitner.

Verf. berichtet über eine 28jährige Hysterica, die bei negativem Augenbefunde nur quantitative Lichtempfindung, mit eingeengter Projection hatte. Nach 2tägiger suggestiver Behandlung kehrte die volle Sehschärfe zurück.

2) Ein Fall von geheilter sympathischer Ophthalmie, von Wilhelm Leitner.

Die 28jährige Patientin erlitt vor 6 Wochen am linken Auge eine schwere perforirende Verletzung. Am andern Auge befanden sich bei minimaler Reizung zahlreiche sehr feine Praecipitate an der Hinterfläche der Hornhaut. Trotz der schon aufgetretenen sympathischen Entzündung wurde das linke Auge enucleirt. Nach 30 Inunctionen verschwanden sämtliche Praecipitate, die Sehschärfe erreichte ihre frühere Höhe, und das Auge zeigte nach einem halben Jahre keine krankhaften Veränderungen.

6) Ueber die russischen Augenanstalten, von Paul Béla.

XVII. Wjestnik Oftalmologii. 1896. Juli—December.

1) Ueber Filtration und Secretion des Kammerwassers, von Dr. Nesnamoff in Charkow.

Die Arbeit wurde gleichzeitig veröffentlicht in v. Graefe's Archiv für Ophthalmologie Bd. 42, Abth. 4. Referat s. Centralbl. f. pract. Augenheilkunde 1897, Juni, S. 179.

2) Zur Operation des narbigen Entropiums, von Dr. Iwanow in Schichasan, Gouv. Kasan.

Den Wirkungskreis des Verfassers bildet eine trachomreiche Gegend; mehr als die Hälfte der Augenkranken leidet an Trachom, welches als die Hauptursache des narbigen Entropium anzusehen ist. In einer Reihe von fünf Jahren kamen über 800 Fälle — meistens complicirt mit Trichiasis — zur Operation. Es wurden fast alle vorgeschlagenen Methoden angewandt; am wirksamsten erwiesen sich diejenigen, welche die Ausgleichung des muldenförmig verkrümmten Knorpels bezwecken, was durch eine Excision eines Keils resp. Durchschneidung des ganzen Tarsus — der Länge nach — erlangt wird (Snellen, Hotz, Jaesche und Panas). Ueber 400 Fälle wurden nach Panas operirt — mit sehr gutem Resultat. Verf. hält die Methode der leichten Technik und der kurzen Nachbehandlungsdauer wegen als besonders geeignet für die Landpraxis. Recidive kommen allerdings auch nach dieser Operation vor, weil die Schrumpfung der Bindehaut und des Lidknorpels so lange fortschreitet, bis der trachomatöse Process nicht vollständig erloschen ist. Bei eingetretenem Recidiv kann die Operation wiederholt werden, weil sie vor vielen anderen den grossen Vorzug hat, dass dabei die Lidhaut nicht verkürzt wird

3) Zur Casuistik der angeborenen Hornhauttrübungen, von Prof. Barabaschew in Charkow.

Es handelte sich um ein etwas vorzeitig geborenes Kind, bei dem die Hebamme 2 Stunden nach der Geburt, in Folge einer ziemlich starke Secretion, — nach Credé AgNO₃-Lösung eingeträufelt hat. 12 Stunden post partum fand Verf. das charakteristische Bild einer beiderseitigen Conj. blennorrhoea und ausserdem noch symmetrische Trübungen der Hornhäute: rechts etwa 5 mm lang, 3 mm breit, zum Theil die Papille bedeckend; links rundlich, etwa 4 mm im Durchmesser, Pupillargegend frei. Epitheldefecte waren nicht zu sehen. Bei seitlicher Beleuchtung konnte man sich überzeugen, dass die Trübungen in den tieferen Schichten localisirt waren. Nach 8 Tagen hörte die Secretion auf, die Trübungen veränderten sich aber nur wenig. Vom 12. Tage wurden an beiden Augen Gefässe wahrgenommen, die vom Limbus aus kamen und in den tieferen Schichten der Hornhaut bis zu den Trübungen hinzogen. Nach 4 Wochen hellten sich die Trübungen bedeutend auf. Verf. hält den Fall für eine angeborene Keratitis interstitialis und glaubt, dass sie in keinem Zusammenhang mit der Conj. blennorrhoea stehe. Dafür sprechen die Localisation der Trübungen in den tieferen Schichten und der Verlauf des Processes. Das Credé'sche Verfahren konnte kaum ein derartiges klinisches Bild hervorrufen. Was die Aetiologie des Falles anbetrifft, so stellte sich heraus, dass der Vater der Mutter an Gehirnluus gestorben war, die Mutter war in der Jugend hochgradig scrophulös. Die Keratitis interstitialis kann hier als eine syphilitische Erkrankung der Augen in zweiter Generation gedeutet werden.

4) Klinische Beobachtungen aus der augenärztlichen Praxis, von Dr. Iwanowski in Sloboda, Gouv. Wjatka.

a) 8 Fälle von Anthrax des Lides. Verf. beobachtete in 7 Jahren 270 Fälle von pustula maligna an verschiedenen Körperregionen, 8, also 3 %, hatten ihren Sitz in den Lidern. Meistens waren es Arbeiter in Schaf-Fellgerbereien. Die Prognose quoad vitam ist bei der Localisation an den Lidern eine sehr ernste; 3 endeten tödtlich, während sonst nur eine Mortalität von 13—16 % zu verzeichnen war. Es scheint, als ob die Anthraxbacillen in den Geweben der Lider besonders günstige Lebensbedingungen fänden und häufiger zur Allgemeininfektion und Complicationen mit malignem Oedem führen. Therapeutisch wurden hauptsächlich subcutane Carbolinjectionen (3 %) — bis 10 Spritzen täglich und Einreibungen Ungu. Hg. cinerei angewandt, die letzten in den schweren Fällen larga manu. Im Falle VIII wurden 435,0 (!) in 6 Tagen eingerieben, ohne dass Intoxicationen eintraten, ausserdem wurden noch Excitantia gegeben.

b) Zur Casuistik der Sehnervverletzungen. — Verf. beschreibt 2 Fälle: der erste entstand nach einem Sturz mit dem Kopf von einer Höhe von 3 m — neben einer Schädelbasisfractur. Verf. nimmt an, dass die Fissur im Foramen opticum einen Riss oder eine Quetschung des Sehnerven verursacht hat. Aeusserlich war das Auge normal, kein Exophthalmus, absolute Amaurose. Pat. erholte sich schnell, die Gehirnerscheinungen schwanden vollständig; ophthalmoskopisch Sehnervenatrophie. Der zweite betraf einen jungen Mann, der während eines Sturmes von einem herunterfallenden Baumast verletzt wurde. Ein kleiner Zweig durchbohrte das rechte Oberlid und drang in die Orbita. Patient zog ein Holzstückchen heraus, bemerkte aber, dass er mit dem betreffenden Auge nichts sah. Das Lid senkte sich, in der Umgebung stellte sich Oedem ein. Knochen unverletzt. Pat. fühlte sich wohl und wollte im Krankenhaus nicht bleiben;

als er nach $1\frac{1}{2}$ Jahren sich wieder vorstellte, bestand geringer Exophthalmus, Conj. injicirt. Strabismus convergens mit Beschränkung der Beweglichkeit nach aussen-oben. Zwischen Bulbus und Orbitalwand wird ein Fremdkörper constatirt und sogleich extrahirt. Es war ein Holzsplitter, $2\frac{1}{2}$ cm lang, 1 cm breit und 2—4 mm dick, er reichte fast bis zum Foramen op. und hat eine Verletzung, sowie Atrophie des Sehnerven hervorgerufen.

c) Von Operationen seien hier 70 Star-Extractionen erwähnt. In 11 Fällen trat während der Operation Glaskörpervorfall, in 4 Fällen Collaps der Cornea ein. Panophthalmitis 2 mal. Die Sehschärfe wurde sehr genau bestimmt, 16 hatten $^{20}/_{XX}$, 6 $^{20}/_{XXX}$, die Uebrigen von $^{20}/_{XZ}$ bis $^{20}/_{CC}$. 2 Verluste = $2,8\%$.

5) Sozodolpräparate in der Therapie der Augenkrankheiten, von Dr. Bielikowski, Gouv. Tambow.

Ermutigt durch die gute Wirkung der Sozodolpräparate, welche mehrere Autoren bei verschiedenen Erkrankungen der Schleimhäute erzielt haben, versucht Verfasser sie auch bei Angenerkrankungen zu verordnen. Es kamen zur Anwendung Na-, Zn- und Hg-Salze in Lösungen, sowie in Salben ($1-6\%$). Die Resultate waren sehr befriedigende: eine schwere Conj. gonorrhoea bei einem Erwachsenen wurde mit Irrigationen einer 4% Hg-Sozodollösung in 8 Tagen vollständig geheilt. Bei Trachom quetscht zunächst Verf. die Follikel aus und reibt in die blutende Schleimhaut Zn-Sozodolicum ein, dann werden Einträufelungen einer $6-10\%$ Zn-Sozodollösung verordnet, in 3 Wochen höchstens ist der Process geheilt. Zur subconjunct. Injection empfiehlt Verf. Hg-Sozodol (1:2000) — $\frac{1}{2}$ Spritze. In 2 Fällen von Hypopyon-Keratitis und Conj. cruposa war die Wirkung sehr prompt; die Injectionen sind schmerzhaft und versagen manchmal in ihrer Wirkung.

6) Bericht über 8jährige Augenpraxis auf dem Lande, von Dr. Niko-linkin, Landschaftsarzt im Gouv. Woronesh.

Die Zahl der Kranken schwankte jährlich zwischen 3000—4500. In den Hungerjahren (1892—1893) war die Frequenz am stärksten; besonders häufig kamen dann Nachtblindheit und eine bösartige Form von eitriger Keratitis vor. Zur Zeit der Ernte vermehren sich die Fälle von ulcus serpens.

Trachom = 10% aller Kranken, syphilitische Augenaffectionen = $5-6\%$. Die Blindenstatistik ergab in 23% der Fälle Trachom, in 21% Syphilis, in 14% Glaucom, in 11% Blennorrhoe und in 31% andere Augenerkrankungen als Ursache der Erblindung. — Von Operationen wurden 285 an den Lidern, 28 an der Conjunctiva, 122 an der Cornea, 15 Sclerotomien, 25 Schieloperationen, 14 Enucleationen, 237 Iridectomien (36 wegen Glaucom) und 769 Star-Extractionen ausgeführt. — Zum Schluss beschreibt Verf. einen Fall von Echinococcus orbitae. Bei einem 18jährigen Manne war das linke Auge nach vorne und aussen dislocirt, im unteren ectropionirten und ausge-dehnten Lide eine fluctuirende Geschwulst. Nach Eröffnung der Wand kam ein Esslöffel Flüssigkeit mit vielen Tochterblasen; Ausspülung der Höhle mit Sublimatlösung (1:1000) und Drainage. Am 8. Tage wurde die Mutterblase in grossen Lamellen extrahirt. Heilung mit fast normaler Stellung des Auges.

7) Zwei Fälle von Sarcom der Regenbogenhaut, von Dr. Werter. (Aus dem Laboratorium des Warschauer ophthalmologischen Instituts.)

Bei 2 alten Frauen von 70 und 60 Jahren wurde von Dr. Kamocki das rechte Auge wegen einer Neubildung der Iris enucleirt. Im 2. Fall war

$S = \frac{2}{6}$. Die annähernd hanfkorngrossen Tumoren sassen im unteren Theil der Iris, lagen dicht der Cornea an und liessen den pupillaren Theil frei. Verf. hat die mikroskopische Untersuchung ausgeführt und in beiden Fällen ein Spindelzellen-Sarcom diagnostirt. Die mehr nach vorne gelegenen Zellen waren sehr pigmentreich, in den hinteren Parteen zum Theil ohne Pigment. Ausser der Iris waren noch die Fontana'schen Räume und der Ciliarkörper ergriffen. Die Enucleation war auf diese Weise in beiden Fällen gerechtfertigt. Zum Schluss giebt Verf. eine Zusammenstellung der vom Jahre 1882 bis zum Jahre 1893 veröffentlichten Fälle. Therapeutisch sprechen sich die meisten Autoren für die Iridectomy aus, leider kommen aber nach ihr ziemlich oft Recidive vor. Verf. zieht daher die Enucleation vor.

8) Ophthalmologische Notizen, von Dr. Potieenko.

9) Zur Frage über den Einfluss des Alters auf die Sehschärfe, von Dr. Katz in Petersburg.

Verf. giebt eine tabellarische Uebersicht der bestimmten Sehschärfe bei 513 Personen (1012 Augen) verschiedenen Alters mit vollständig durchsichtigen Medien, normalem Augenhintergrund, emmetropischer, myopischer (nicht über -5 Dioptrien) und hypermetropischer (nicht über $+3,0$ Dioptrien) Refraction.

Die Abnahme der Sehschärfe wächst progressiv mit zunehmendem Alter und gleichzeitig sinkt auch die Procentzahl der Personen mit normaler Sehschärfe ($S_n \%$). Im Alter von 6—15 Jahren besitzen 91% eine normale Sehschärfe, von 56—60 Jahren nur 20%. Die Curve im Diagramm fällt mit der Curve von Boehm und Walter zusammen.

10) Cocainisirung der Regenbogenhaut, von Dr. Rudin in Tula.

Eine subconjunctivale Injection von 3—4 Theilstrichen einer 5% sterilisirten Cocainlösung, 2 Minuten vor Beginn der Operation, nahe vom Cornealrand ausgeführt, ruft eine Anästhesie der Iris hervor. Verf. empfiehlt sie bei unruhigen Patienten und jugendlichen Personen. Er versuchte es in 12 Fällen, bei Star-Extractionen, nach Graefe, und bei Iridectomien zu optischen Zwecken, nur einmal war die Iridectomy mit Schmerzen verbunden, weil die Operation etwas länger dauerte.

11) Ein seltener Fall von angeborener Anomalie der Augen, von Dr. Epinatzev, Militärarzt in Liedlea.

Bei einem Soldaten, der wegen Lues sec. ins Hospital aufgenommen wurde, fand Verf. folgende Anomalie: beide Bulbi stark vergrössert, Cornea kugelförmig gewölbt, horizontaler Durchmesser 14 mm, verticaler 13 mm, Gerontoxon, sehr tiefe vordere Kammer, Irisschlottern, Pupille oval. S. bis $\frac{20}{20}$. Emmetropie. Augenhintergrund normal, physiologische Excavation. Farben, Gesichtsfeld normal. Patient hat nie an einer Augenkrankheit gelitten. Verf. setzt in diesem Fall einen glaucomatösen Process voraus, der entweder intrauterin oder gleich nach der Geburt sich abgespielt haben wird.

12) Zweijähriger Bericht über die private Augenheilanstalt in Stawropol im Kaukasus, von Dr. Kirilow.

Zahl der Kranken 2502 (2066 amb. + 436 stat.) Trachom = 36,6%, Star-Extractionen 92; in 84 Fällen wurde zuerst präparatorische Iridectomy

ausgeführt. Verf. zieht diese Methode vor, man operirt viel sicherer. Als Complicationen während der Operation 4 mal Glaskörpervorfall, einmal konnte dabei die Linse überhaupt nicht extrahirt werden. Nach der Operation: 1 mal Iridocyclitis, 2 mal plastische Iritis, 2 mal Einklemmung des Glaskörpers in der Wunde und 2 mal Vereiterung des Hornhautlappens. Die Bestimmung der Sehschärfe wurde nicht sehr genau bestimmt, da die meisten der Operirten keine Brillen tragen wollen. 36 hatten eine Sehschärfe von 0,4—0,8, 30 von 0,1—0,3, die Uebrigen zählten Finger in 5—10'. In 2 Fällen war Verlust des Auges verzeichnet. Iridectomie, zu optischen Zwecken, 39 mal, wegen Glaucom 4 mal, Lidoperationen 121, Staphylom-Operationen 13. Tumoren an den Lidern 14.

Wjestnik Oftalmologii. 1897. Januar—Juni.

1) **Zur Frage über pulsirenden Exophthalmus**, von Privatdocent A. Szymanowski in Kiew.

Verf. beschreibt einen Fall von Exophthalmus pulsatilis, der bei einer 52jährigen Dame 6 Wochen nach einer Kopfverletzung entstanden war. Das linke Auge war nach vorne, aussen und unten dislocirt und in seinen Bewegungen nach innen und oben verhindert. Es bestand Diplopie; die Lider waren ödematös, Conjunctiva chemotisch, Hornhaut trübe, Pupille weiter als rechts. Pulsationen des Auges synchron mit dem Herzschlag. Im innern obern Augwinkel ein prall elastischer, pulsirender Körper, von dem ein sausender Strang zur erweiterten V. angularis hinzog. Bei Druck auf die linke Carotis hörten die Pulsationen am Auge und im Tumor auf. Ophthalmoscopisch etwas erweiterte Venen, sonst nichts pathologisches. $S = \frac{10}{15}$. Unangenehme, sausende Geräusche im Kopf. — Verf. vermuthete ein varico-aneurysma der Arteria carotis interna in sinu cavern. und führte die Unterbindung der linken Carotis communis im trigonum carot. aus. In den ersten Tagen nach der Operation ging Alles gut, die Geräusche und Doppelbilder wurden nicht mehr wahrgenommen, die Pulsation hörte auf, die Bewegungen des Auges wurden ganz frei. Am 6. Tage wurde Pat. entlassen, leider musste sie schon den nächsten Tag mit den früheren Symptomen zurückkehren. Später soll sich der subjective Zustand etwas gebessert haben. Verf. rieth der Patientin, sich einer nochmaligen Operation zu unterziehen, um die Unterbindung auch der rechten Carotis communis auszuführen.

2) **Zur Theorie der Skiaskopie**, von Dr. Laurenty in Nowogiegorgiewsk.

Um die Lage des Punctum neutrum zu bestimmen, führte Verf. eine Reihe exacter skiaskopischer Bestimmungen aus an einem von ihm in der Petersburger med. Wochenschr. 1892, Nr. 20 beschriebenen Augenphantom, an dem die Refraction beliebig geändert werden konnte. Die Resultate, zu denen er gekommen ist, sind folgende: das Punctum neutrum befindet sich in der Spiegelebene und nicht in der Iris des Beobachters, wie es bisher behauptet wurde. Die Entfernung des Spiegels vom Auge des Beobachters und die Weite der Spiegelöffnung sind vom theoretischen Standpuncte gleichgiltig. Für die Praxis ist ein Spiegel mit enger Oeffnung zu empfehlen, weil dann die Zone, in der die Schatten schwach und verschwommen erscheinen, möglichst verkürzt wird.

3) **Zur Frage über die Augenstörungen bei Akromegalie**, von Dr. Joelson in Kischinew.

Verf. beschreibt einen Fall von Akromegalie, der ausser den typischen

Veränderungen am Gesicht und an den Extremitäten folgende Augenstörungen aufzuweisen hatte. Exophthalmus o. d. mit etwas erweiterter und trägereagierender Pupille. S. rechts Finger in 5', S. links = $\frac{20}{40}$. Gesichtsfeld beiderseits peripherisch eingeengt, Farben werden links richtig erkannt, rechts wird grün nur in nächster Nähe als grau-grün bezeichnet. Ophthalmoskopisch Atrophie des Sehnerven, rechts weiter vorgeschritten als links. Den Exophthalmus führt Verf. auf die Verdickung der Orbitalknochen und dadurch hervorgerufene Raumverengung zurück. Die Hypertrophie der Knochen war in der rechten Körperhälfte stärker ausgesprochen als links. Der verticale Diameter der Orbita betrug rechts 45, horizontal. 41 mm; links 40 resp. 36 mm.

4) Primäres Carcinom der Conjunctiva palpebrarum, von Dr. Maklakow in Moskau.

In der Literatur sind nur 4 Fälle von primärem Carcinom der Conjunctiva palpebrarum beschrieben. Der Fall des Verf.'s betraf einen 60jährigen Mann, dessen linkes Oberlid schlaff herabbing und etwas vom Auge abstand; fast die ganze conjunctivale Fläche des Lides wurde von einer grauen, derben, zum Theil höckerigen Geschwulst eingenommen. Der Tumor setzte sich diffus in den Tarsus fort; Conjunctiva fornicis normal, ebenso wie ein 1,5 mm breiter Streifen am Lidrande. Die Haut des Lides war leicht verschiebbar und mit der Geschwulst nicht verwachsen. Der Tumor wurde operativ entfernt. Die mikroskopische Untersuchung hat ein Carcinom ergeben.

5) Cyclitis bei einem Affen nach überstandener, durch Impfung hervorgerufenem Typhus recurens, von Prof. Ewetzki in Moskau.

2 Wochen nach der Krise erkrankte das Thier an einer Cyclitis serosa des linken Auges; die Krankheitserscheinungen, sowie der Verlauf unterschieden sich durch nichts von analogen Erkrankungen beim Menschen.

6) Bericht über augenärztliche Thätigkeit vom 1. November 1895 bis zum 1. November 1896, von Dr. Bjelikowski in Sosnowka, Gouv. Tambow.

Unter 1083 Augenkranken waren 236 Trachomkranke ($21,7\%$), die mit verschiedenen Mitteln behandelt wurden. Die besten Resultate verdankt Verf. den Sozodolpräparaten, welche auch bei Complicationen mit Pannus sehr gute Dienste erwiesen haben. — 61 Star-Operationen, 4 mal ohne Iridectomie. Complicationen während der Operation waren in $11,4\%$, Panophthalmitis 2 mal und 2 mal Iritis plastica. Genaue Angaben über die erzielte Sehschärfe fehlen. Iridectomien 30; 7 wegen Glaucom. Blinde 63 ($5,71\%$): in 24% der Fälle war Blennorrhoea neonatorum, in 17% Glaucom, in $11,2\%$ Syphilis die Ursache der Erblindung.

7) Zur Aetiologie der recidivirenden spontanen, intraocularen Blutungen, von Dr. Agababow in Kasan.

Verf. beschreibt 3 Fälle von Netzhaut- und Glaskörperblutungen, die bei Malariakranken zur Zeit der Paroxysmen auftraten. Im Fall I führten die sich wiederholenden Blutungen schliesslich zur Atrophie des Bulbus, welcher später in Folge grosser Schmerzhaftigkeit enucleirt werden musste; bei II und III resorbirte sich das Blut in $3\frac{1}{2}$ resp. 7 Monaten, die Sehschärfe besserte sich

und betrug $\frac{30}{XX}$ resp. $\frac{20}{L}$. In allen 3 Fällen war nur ein Auge afficirt. Therapeutisch wurden Chinin und Tinct. Eucalypti angewandt. Specifische Behandlung dürfte Revidive verhüten können.

8) Zur Entropion-Operation, von Dr. Kohan in Czernigow.

Siehe Gesellschaftsberichte VI. Congress russischer Aerzte in Kiew (Ophthalmologische Section) Sitzung vom 25. April 1896.

9) Ueber die Anwendung einiger Gummi-Instrumente bei der Behandlung der Trachoms, von Dr. Debagori-Mokriewicz in Kischinew.

Verf. bedient sich zur Massage der infiltrirten Conjunctiva eines Gummistiftes, zur Auskratzung resp. Ausquetschung der Follikel-Rollpincette und flacher Platten, die von Gummi hergestellt sind; dieselben sollen vor den metallischen den Vorzug haben, dass sie eine geringere traumatische Wirkung auf die erkrankte Bindehaut ausüben. Die Massage mit dem Gummistift ist nicht schmerzhaft und verkürzt bedeutend den Verlauf, besonders wenn gleichzeitig mit dem Cuprumstift touchirt wird. Ausserdem lässt sich mit dem Gummistift die obere Uebergangsfalte vom Auge abheben und gut übersehen, was sehr wichtig ist, wenn man nur bestimmte Stellen touchiren will.

10) Einige Fälle aus der Augenpraxis, von Dr. Tikanadze, Gouv. Kutais.

Bei einem 9 jährigen Knaben, der in einer Malariagegend wohnte und eine vergrösserte Milz hatte, beobachtete Verf. am rechten Auge eine Hornhauttrübung, die ohne therapeutische Beeinflussung einige Mal spurlos vorüberging und dann mit grossen Reizungserscheinungen nach einem heftigen Intermittenzanfall wieder aufgetreten war. 2 Dosen Chinin, à 0,35 bewirkten den Schwund der Trübung am Auge. Als Gegenstück dazu beschreibt Verf. einen Fall von Herpes ophthalmicus bei einem Soldaten mit latenter Malaria; auch da beeinflusste Chinin günstig den Process. Die übrigen Fälle bieten wenig Interesse.

11) Ein Fall von embolia art. cerebialis posterioris rami tertii, von Dr. Markow in Jalta.

Eine 50 jährige Dame — mit Stenosis mitralis und arteriosclerosis — erkrankte nach einer grossen Aufregung an heftigen Schmerzen im rechten Hinterhaupt; am nächsten Tage wurde eine complete Hemianopsia sinistra constatirt — bei normalem Augenhintergrund und V o. utr. = $\frac{10}{50}$; deutliche hemiopische Reaction der Pupille war nicht da. Temperatur normal, Puls rhythmisch. Nach 4 Wochen besserte sich der Zustand, die linke Hälfte des Gesichtsfeldes fing sich allmählich an aufzuhellen.

12) Ueber das Pterygium, von Dr. Garnier in Odessa.

13) Ob die Schattirung auf der rotirenden Scheibe nur von der Breite des Sectors abhängt? Von Dr Katz in Petersburg.

Nach den neuesten Versuchen von Ch. Henry, die er in der Pariser Academie mitgetheilt hat, folgt, dass die graue Schattirung, welche durch die Mischung des schwarz und weiss auf der rotirenden Masson'schen Scheibe entsteht, nicht nur in directem Verhältniss zur Grösse der Sektoren steht, wie es allgemein angenommen wird, sondern auch von der Rotationsgeschwindigkeit der Scheibe und dem Grade der Beleuchtung abhängig ist. Verf. wiederholte im Laboratorium des Prof. Bellarminow die Versuche von Henry mit einem

Apparat, dessen Rotationsgeschwindigkeit durch einen Regulator beliebig geändert werden konnte. Die Resultate waren kurz folgende: Die Ergebnisse von Henry lassen sich dadurch erklären, dass er die Veränderungen der Intensität der Schattirung noch vor der vollkommenen Mischung der Sektoren in Betracht zieht, sonst bleibt das alte Gesetz in Kraft, dass die Intensität der Schattirung durch den Grad des Sectors bestimmt wird und gleichmässig bleibt, so lange die Mischung der Sektoren eine vollkommene ist und der grosse Kreis keinen intermittirenden Lichteindruck hervorruft; sie verändert sich nicht bei der Zu- resp. Abnahme der Rotationsgeschwindigkeit, noch bei starker resp. schwacher Beleuchtung. Die Veränderung der Intensität tritt erst im Moment ein, wo der Lichteindruck ein intermittirender wird, wenn die Schattirung zu schimmern beginnt und das Auge blendet.

14) Chelidonium majus bei Carcinoma der Lider und des Gesichts, von Dr. Kraiski, Gouv. Bessarabien.

Bei 4 Patienten mit Carcinom des unteren Lides der angrenzenden Partien des Gesichts und der Nase versuchte Verf. das von Denisenko empfohlene Extractum Chelidonii maj., da sich keiner von ihnen einer radicalen Operation unterziehen lassen wollte. Es wurden 0,25—0,5 subcutan an der Grenze der Tumoren injicirt; die ulcerirende Fläche mit einer 50% Lösung des Extracts in Glycerin bepinselt und mit Gaze, die mit derselben Lösung durchtränkt war, bedeckt. Die Pinselungen wurden 2 mal täglich wiederholt. Die Injectionen sind schmerzhaft, einige Stunden danach tritt Schwellung und Röthung der Umgebung ein. Die Conjunctiva verträgt das Extract sehr gut, die gesunde Haut wird dabei nicht angegriffen. In allen 4 Fällen war die Wirkung eine sehr günstige, bei II und IV trat vollständige Heilung ein, die Infiltrationen schwanden und die wunden Stellen vernarbten sehr gut.

15) Ophthalmologische Beobachtungen, von Dr. Bielikowski in Sosnowka, Gouv. Tambow.

Mehrere Eisenbahnarbeiter, die auf schneebedecktem Felde längere Zeit arbeiten mussten, erkrankten an einer Conjunctiv. catarrh. nivalis. In den ersten Tagen klagten sie über Hemeralopie, später trat noch Hyperämie der Conjunctiva bulbi et palpebr., Thränenfluss und Lichtscheu hinzu. Ophthalmoscopisch: Hyperämie der Netzhaut und kleine Herde in der Gegend der maculae lutea. Zn-Sozodolicum, dunkle Schutzbrillen und einige Tage Ruhe genügten, um vollständige Heilung herbeizuführen.

16) Ein Fall von Aniridia congenita bilateralis completa, von Dr. Radswitzki.

Diese Anomalie beobachtete Verf. bei einem 37 Jahre alten, gesunden Mann, dessen Augen sonst normal gross und entwickelt waren. Am rechten Auge fehlte die vordere Kammer, die Linse lag der Cornea direct an; an der vorderen und hinteren Kapsel kleine Trübungen. Keine Spur von Iris, Processus ciliaries nicht sichtbar. Augenhintergrund normal; S mit + 6,0 D = 0,2. Bei starker Abduction Nystagmus. Links fehlte auch die Linse, die in Folge einer in kurzer Zeit entstandener Cataracta Morgagniana von Prof. Krjukow extrahirt worden; S mit + 16,0 D = 0,3.

19) Bericht über das Jahr 1896 der Popow'schen Augenklinik in Kiew, von Dr. Koslowski.

Ambulatorisch wurden 2074 Kranke behandelt, davon litten 1325 an Trachom; in der stationären Abtheilung waren 579 Kranke. Star-Extractionen 222; 194 nach Graefe, 24 ohne Iridectomie, und 2 nach Pagenstecher. Genaue Bestimmungen der erzielten Sehschärfe wurden nicht gemacht, da die Sehschärfe am 10. Tage nach der Operation bestimmt wurde und 90% der operirten Analphabeten waren. Verlust des Augenlichts in 4 Fällen. Iridectomien 137, zu optischen Zwecken 119, wegen Glaucom 18, wobei in 6 Fällen eine geringe, in 2 eine bedeutende Besserung der Sehschärfe erzielt wurde. Sclerotomie 2 mal, beide ohne Resultat. Berenstein.

Bibliographie.

1) Ein neues Spectralphotometer, von Arthur König. (Ann. d. Physik u. Chemie. Neue Folge. Bd. 53. S. 785.) Verf. beschreibt ein neues Spectralphotometer, das er nach den Principien der Methode von v. Helmholtz und Maxwell zur Erzeugung monochromatisch erleuchteter Felder construiren liess. Schwarz.

2) Die individuellen Verschiedenheiten des Farbensinnes zwischen den Augen eines Beobachters, von Dr. Richard Hilbert in Sensburg. (Pflüg. Arch., 1894. S. 61.) Verf. hat schon seit mehr als 20 Jahren beobachtet, dass er beim Mikroskopiren mit dem rechten Auge das Gesichtsfeld in einem ausgesprochenen lichtblauen Farbenton sah, mit dem linken Auge dagegen deutlich röthlich. Dieser Unterschied in der Farbe der Gesichtsfelder besteht bei ihm sowohl bei Tageslicht, wie auch bei Lampenbeleuchtung und ist bei unermüdeter Netzhaut, also des Morgens, am deutlichsten. Diese Beobachtung zeigt, dass constante Differenzen zwischen den beiden Augen eines Beobachters bestehen können, und ferner, dass die relative Blausichtigkeit und relative Gelbsichtigkeit (Hering) nicht die einzigen Modificationen des normalen Farbensinnes sein dürften. Verf.'s rechtes Auge ist relativ blausichtig, sein linkes relativ rothsichtig. (Die Aufstellung von Farbengleichungen für beide Augen des Verf.'s wäre von grossem Interesse. Ref.) Schwarz.

3) Der Energie-Umsatz in der Retina. Eine kritische Studie von Johannes Gad. (Arch. f. Anat. u. Physiol. 1894. Physiolog. Abtheil. S. 491.) Verf. kritisirt die von König und Zumft aufgestellte Ansicht, dass der Wahrnehmung der verschiedenen Farben verschieden tiefe Schichten der Netzhaut zugeordnet seien, und die Hypothese von König, dass das durch grünes Licht zu Sehgelb gebleichte Sehroth der Blauempfindung diene. Er zeigt, dass die der ersten Ansicht zu Grunde liegenden Messungen Zumft's problematisch sind, und dass König's Hypothese über die Blauempfindung nicht genügend gestützt ist. Verf. glaubt, dass durch die Arbeiten dieser Forscher die Wahrscheinlichkeit folgender Annahmen nicht wesentlich beeinträchtigt sei: „Der Ort des zur Lichtempfindung führenden Energieumsatzes der Aetherschwingungen des Lichtes ist ausschliesslich an der inneren Grenze der retinalen Pigmentzellen zu suchen. Das Fuscine ist ein Gemenge oder die Muttersubstanz von 3 Substanzen; die eine derselben absorbirt wesentlich langwelliges, die zweite mittelwelliges, die dritte kurzwelliges Licht. Die Energie des absorbirten Lichtes ist chemisch wirksam und erzeugt aus jeder der Substanzen ein anderes Product. Es giebt

drei Arten von Zapfen, deren jede einerseits mit einer besonderen Gruppe von Nervenzellen im Sehcentrum erregungsleitend verbunden ist und andererseits besondere Empfindlichkeit für je eine der durch Licht aus dem Fuscin gebildeten Producte besitzt. In der Fovea sind diese drei Zapfenarten gleichmässig vertheilt. Die Stäbchen mit dem Sehroth ihrer Aussenglieder dienen nicht der Lichtwahrnehmung, sondern die Energie des im Sehroth und Sehgelb absorbirten Lichtes kommt Reflexvorgängen zu Gute, wie namentlich der Regulation der Pupillenweite.“ (Verf.'s Annahmen sind aber aus andern Gründen unhaltbar; gegen den letzten Satz spricht schon der Umstand, dass der Pupillarreflex von der Netzhautmitte aus viel energischer ausgelöst wird, als von den peripherischen Partien aus. Dieser Unterschied ist nicht etwa lediglich durch die Verschmälerung des in's Auge dringenden Lichtkegels beim seitlichen Lichteinfall bedingt. Ref.) Schwarz.

4) Ueber mechanische und operative Behandlung des Trachoms, von U. L. Hellgren. (Hygiea. 1894. S. 568. Schwedisch.) Verf. giebt zu nächst eine Uebersicht über die wichtigsten mechanischen und operativen Behandlungsmethoden des Trachoms: Die Keinig'sche Methode der Massage mit Sublimatwattebäuschchen, Ausbürsten mit sublimatgetränkter Zahnbürste (Manolescu), Ausbrennen der Trachomkörner (Samelsohn, Burchardt), Anritzen und Auslöfen der Körner (Sattler), Ausschneidung der Uebergangsfalten (Pilz, Galezowski, Heisrath, Schneller), Ausquetschung (Hotz, Noyes, Bjerrum, Knapp u. A.). In der Augenklinik und -Poliklinik des Serafinerlazareth (unter Widmark's Leitung) wurden verschiedene dieser Methoden versucht. Bei der Keinig'schen Methode fand Widmark keine wesentlichen Vortheile gegenüber der Blaustiftbehandlung. Sattler's Methode gab gute Erfolge und zeigte sich besonders für die Fälle mit nicht zu zahlreichen Trachomkörnern passend. Schneller's Operation wurde hauptsächlich bei stärkerer Infiltration der Uebergangsfalte und grösseren Schleimhautwucherungen zweckmässig gefunden. Die besten Resultate ergab die Auspressungsmethode, die meist mit Knapp's glatter Rollzange und gewöhnlich in Narkose ausgeführt wurde; die Nachbehandlung bestand in Einträufelung von Sublimatlösung 1:1000 und Ectropionirung zur Verhütung von Symblepharon. Die so behandelten Fälle werden angeführt, worauf die Resultate genauer beschrieben und die Vortheile der Auspressungsmethode gegenüber den anderen Methoden hervorgehoben werden; dabei wird nicht verschwiegen, dass zuweilen Hornhautentzündungen im Anschluss an die Operation auftraten. Schwarz.

5) Ueber das Augenmaass der seitlichen Netzhauttheile, von Stabsarzt Dr. Guillery in Köln. (Zeitschr. f. Psychol. u. Physiol. d. Sinnesorgane. X. 1 u. 2.) Verf. untersuchte die Frage, ob die Fähigkeit der Grössenschätzung auf der Netzhautperipherie eine andere ist, als im Centrum, und wieweit das Weber'sche Gesetz hier Gültigkeit beansprucht. Er suchte einer direct fixirten Linie von bestimmter Grösse eine indirect gesehene parallele Linie gleich zu machen (durch Abziehen eines diese Linie zuerst verdeckenden Schiebers) und bestimmte für 8 verschiedene Grössen der fixirten Linie den constanten und die variablen Fehler aus je 80 Vergleichen (in je 4 Halbmeridianen des Gesichtsfeldes). Verf. kam zu dem Ergebnisse, dass: 1. das Augenmaass in den peripheren Theilen des Sehfeldes keine wesentlichen Abweichungen zeigt gegenüber den mittleren, dass vielmehr bestimmte Eigenthümlichkeiten, wie z. B. die Unterschätzung horizontaler Distanzen, für die Peripherie ebenfalls gelten; 2. das Weber'sche Gesetz sich nicht als zutreffend erwiesen habe. (Dieser Satz folgt nicht nothwendig aus Verf.'s Versuchen, da er die

mittleren variablen Fehler nicht auch durch Ausgehen von einer längeren, auf die gegebene Grösse zu verkleinernden, Linie bestimmte. Ref.)

Schwarz.

6) Ueber Augenmuskelkrämpfe bei Tetanie, von Kunn. (Deutsche med. Wochenschr. 1897. Nr. 26.) Auch bei Tetanie wurden vom Verf. in drei Fällen wohl charakterisirte Krämpfe der äusseren und unteren Augenmuskeln beobachtet, die ein Symptom der Grundkrankheit darstellen und bisher nur durch die grosse Seltenheit der Beobachtung häufig entgangen sind. Moll.

7) Anleitung zur Berechnung der Erwerbsfähigkeit bei Sehstörungen, von A. Groenouw. (Wiesbaden 1896.) Eine Zusammenstellung des Bekannten unter Berücksichtigung und Kritik der Literatur. Die nicht zu umgehenden mathematischen Formeln sind, wie es in der Vorrede heisst, möglichst einfach gestaltet. Moll.

8) Ein Beitrag zur topischen Diagnose der Gehirnerkrankungen auf Grund von Augenstörungen, von Blessig. (St. Petersburger med. Wochenschr. 1897. Nr. 15.) In dem ersten der mitgetheilten Fälle handelt es sich um die Combination einer Hemiplegie mit gleichseitiger Hemianopsie und gekreuzter Oculomotoriuslähmung, im zweiten um Combination von Augenmuskellähmungen mit Störungen der Sensibilität. Moll.

9) Recherches sur la fente sphénoïdale, par Gallemmaerts. (Bull. de l'Acad. Royale de médecine de Belgique. 1897.) Die Untersuchung erstreckte sich auf 160 Schädel aller möglichen Rassen und ist durch gute Bilder typischer Befunde illustriert. Moll.

10) Die Pathologie des Farbensinnes, von Hilbert. (Sammlung zwangloser Abhandl. aus dem Gebiete der Augenheilk. Bd. II.) Die Arbeit fasst fast überall auf eigenen Beobachtungen und Untersuchungen. Sehr werthvoll ist das vollständige Literaturverzeichniss über diesen Gegenstand. Moll.

11) Ueber die operative Behandlung hochgradiger Kurzsichtigkeit, von A. v. Hippel. (Deutsche med. Wochenschr. 1897. Nr. 25.) Zwei Arten von Myopie sind scharf zu trennen: Die eine, durch zu anhaltende Nahearbeit bedingt, pflegt nur mittlere Grade zu erreichen und nach völliger Ausbildung des Körpers stationär zu bleiben, die sog. Schul- oder Arbeitsmyopie. Die andere kommt angeboren vor oder entsteht unabhängig von jeder Nahearbeit, erreicht sehr schnell hohe Grade und führt zu Erkrankungen des inneren Auges. Nur bei der letzteren Art ist die Operation indicirt. Die Zeit zwischen Discission und Linearextraction schwankte bei den vom Verf. operirten 114 Fällen zwischen 3 und 20 Tagen. Glaucomatöse Erscheinungen wurden nur 4 mal beobachtet. Das Alter der Pat. hat auf den Verlauf der Operation insofern wenig Einfluss, als in excessiv myopischen Augen der Sclerosirungsprocess der Linse auszubleiben pflegt. So hat Verf. 7 mal zwischen 50 und 60, 3 mal zwischen 60 und 70 Jahren operirt und nur einen abnormen Heilungsverlauf beobachtet. — In den meisten Fällen bestand eine Myopie von 14—25 D; als Minimum gilt eine solche von 12 D, um die Operation zu rechtfertigen. Im Allgemeinen sollen beide Augen operirt werden, um die Chancen für das binoculare Sehen wiederherzustellen. Entzündliche Veränderungen der Chorioidea sprechen nicht gegen die Operation, während die Acten darüber, ob man bei einseitiger Amotio retinae das andere Auge operiren soll, noch nicht geschlossen sind. — In ursächlichen Zusammenhang darf eine Netzhautablösung nur dann mit der Operation gebracht werden, wenn sie sich unmittelbar an diese anschliesst oder im Heilungsverlauf zeigt. Was das Fortschreiten der Myopie anbelangt,

so ist Verf. geneigt, der Operation einen Einfluss im günstigen Sinne zuzuschreiben. Moll.

12) Ueber Lähmung des unteren schiefen Augenmuskels, von Allvan Gullstrand. (Nordisk Medicinsk Arkiv. Festband Nr. 11.) Zwei Fälle dieser überaus seltenen isolirten Lähmung mit instructiven Photographien. Moll.

13) Beitrag zu den Untersuchungen über die Innervation der Thränendrüse, von Klapp. (Inaug.-Diss. Greifswald 1897.) Verf. kommt auf Grund der klinischen Beobachtung eines Falles von Facialislähmung zu dem Resultat, dass nicht der Trigeminus, sondern der Facialis die secretorischen Fasern für die Thränendrüse liefert, und dass letztere durch den N. petrosus superficialis major zum Ganglion sphenopalatinum und auf diese Weise zu den die Thränendrüse versorgenden Trigeminusästen gelangen. Moll.

14) Ein Fall von Frühjahrs-catarrh mit Hautekzem, von Dorbritz. (Inaug.-Diss. Greifswald 1897.) Das Hautleiden exacerbirte, ebenso wie der Frühjahrs-catarrh, in der heissen Jahreszeit. Als das rationellste Mittel gegen letzteren wird die Abtragung der Wucherungen empfohlen. Moll.

15) Zur Pathogenese des Enophthalmus traumaticus, von Neulen. (Inaug.-Diss. Greifswald 1897.) Der traumatische Enophthalmus ist bedingt durch eine Fracturirung einer Orbitalwand. Die weiter einwirkende Gewalt drängt einen Theil des orbitalen Fettgewebes aus der Augenhöhle hinaus und gleichzeitig den Bulbus nach hinten, wo derselbe stehen bleibt und zwar deshalb, weil keine Kraft da ist, ihn wiederum nach vorn zu treiben; in einzelnen Fällen wird er dann durch adhärente Narbenstränge an der Fracturstelle befestigt. Moll.

16) Ein Fall von Dacryoadenitis tuberculosa, von Jaerisch. (Inaug.-Diss. Greifswald 1897.) Nach Entfernung der zum Theil vereiterten Thränendrüse eines erblich belasteten Kindes gingen die Schwellungen der übrigen Drüsen zurück. Es dürfte die Annahme berechtigt sein, dass es sich um eine primäre tuberculöse Erkrankung der Thränendrüse handelte, welche durch Propagation von Toxinen auf dem Lymphwege die benachbarten Drüsen zur Schwellung brachte. Die mikroskopische Untersuchung der exstirpirten Thränendrüse ergab die für Tuberculose charakteristischen Bestandtheile. Bacillen wurden nicht gefunden. Moll.

17) Ueber die malignen Tumoren der Karunkelgegend, im Anschluss an einen in der Greifswalder Augenklinik beobachteten Fall, von Mantey. (Inaug.-Diss. Greifswald 1897.) Es handelt sich um ein sog. Drüsencarcinom, das seinen Ausgangspunkt wahrscheinlich von den Drüsen der Karunkel genommen hatte. Moll.

18) Ein Fall von traumatischer Iriscyste, von Kluger. (Inaug.-Diss. Greifswald 1897.) Eine nach perforirender Verletzung entstandene sog. Implantationscyste, wie sie die Buhl-Rothmund'sche Theorie erklärt. Moll.

19) Ueber zwei im frühesten Kindesalter begonnene Fälle von Friedreich'scher Krankheit, von Thalwitzer. (Inaug.-Diss. Berlin 1897.)

20) Kritischer Bericht über 100 Fälle von Cataracta traumatica, von Riemer. (Inaug.-Diss. Berlin 1896.) Kurze Mittheilung der Krankheitsgeschichten von 100 Fällen von Verletzungsstar, die in den Jahren 1889 bis 1894 in der kgl. Augenklinik zu Berlin zur Beobachtung gekommen sind. Verf. stellt die These auf, dass die Prognose der Cataracta traumatica im Allgemeinen als ungünstig zu bezeichnen ist. (?) Moll.

21) Beitrag zur Aetiologie des Orbitalabscesses, von Wolfsohn. (Inaug.-Diss. Leipzig 1896.) Eine scarlatinöse Rhinitis gab die Veranlassung

zum Orbitalabscess. Nach der Incision kehrte die Sehschärfe allmählich zur Norm zurück, die früher stark gesunken war. Eine Spiegeluntersuchung hatte nicht stattgefunden. Moll.

22) Beitrag zur Statistik der Staroperation, von Takashi Nidaka. (Inaug.-Diss. Halle 1897.) Die Betrachtung der berechneten Zahlen beweist dem Verf., dass die erzielten Sehschärfen bei der combinirten Extraction denen bei der einfachen keineswegs nachstehen.(?) Die Ergebnisse der Statistik sprechen um so mehr zu Gunsten des combinirten Verfahrens, als Complicationen bei und nach dieser Operation seltener sind, als bei dem einfachen. Moll.

23) Plasmodienbefunde bei Trachom, von Elze. (Zwickau 1897.) Verf. beobachtete im Secret und den Granulationen bei einem Fall von Trachom plasmodienähnliche Gebilde, die sich im hängenden Tropfen bewegten. Als Medium wurde eine indifferente Kochsalzlösung benutzt. (Anm. d. Ref.: Es wird nicht gesagt, dass die benutzte Salzlösung steril war.) Moll.

24) La mensuration du strabisme, par Dreyer-Dufer. (Paris 1897.) Nach einer historischen Einleitung werden zuerst die objectiven Methoden der Schiellmessung (lineares Maass, Perimetermessung, Reflexversuch, und die Methoden von Snellen, Deutz, Schöler und Schweigger) besprochen. Sodann folgt die Erörterung der subjectiven Messungen: Doppelbilder, Prismenversuch, stereoskopische Prüfung u. s. w. Moll.

25) Ueber das Ranken-Neurom der Orbita mit secundärem Buphthalmos, von Sachsaler. (Beiträge zur Augenheilkunde. 1897. Heft 27.) Die Bulbusveränderungen sind hier zum ersten Male als im Zusammenhang mit Ranken-Neurom beschrieben. In Bezug auf die genauen mikroskopischen Befunde muss auf das Original verwiesen werden. Moll.

26) Maassregeln zur Verhütung der ägyptischen Augenentzündung besonders in Schulen. Bekanntmachung des kgl. Regierungspräsidenten zu Gumbinnen. (Ztschr. f. Schulgesundheitspflege. 1897. Nr. 2.) Die Bekanntmachung des Regierungspräsidenten giebt zunächst eine kurze Schilderung des Auftretens der Krankheit und der Möglichkeit der Uebertragung. Zur Vorbeugung oder Bekämpfung der letzteren sei es nöthig: 1. durch Reinlichkeit des Körpers, häufiges Waschen, namentlich nach Arbeiten in staubiger Luft, durch fleissiges Lüften und Reinhalten der Wohn- und Schlafstuben das Auge vor Reiz und Erkrankung überhaupt zu schützen; 2. jede enge Berührung mit einer an ansteckender Augenkrankheit leidenden Person zu vermeiden, namentlich a) nicht mit ihr in einer Stube oder gar in einem Bette zu übernachten, b) nicht dasselbe Waschwasser, Geschirr oder Handtuch zu gebrauchen, c) oder auf andere Weise Absonderung aus dem erkrankten Auge auf ein anderes gesundes zu übertragen. Sehr wichtig sei es 3. dass jeder Fall von ansteckender Augenkrankheit so schnell als möglich ärztlich behandelt werde, wodurch man in vielen Fällen nicht bloss der Erblindung, sondern auch weiterer Uebertragung der Krankheit vorbeuge. Es sei deshalb eine im öffentlichen Wohle gebotene Pflicht, in jedem Fall, in dem es sich wahrscheinlich um ägyptische Augenentzündung handle, rechtzeitig der Behörde Anzeige zu machen. Ancke.

27) Die neuen Bestimmungen betreffend Untersuchung des Sehvermögens der Eisenbahn-Bediensteten bei den preussischen Staatsbahnen, von Dr. Braehmer (Berlin), Sanitätsrath. Der Minister der öffentlichen Arbeiten hat am 7. Januar 1897 einen Erlass herausgegeben über die Anforderungen, welche an das Sehvermögen der Eisenbahnbediensteten zu stellen sind. Die Bediensteten sind je nach den verschiedenen Anforderungen an das Sehvermögen in Klassen, die wieder in Gruppen zerfallen, eingetheilt

nach folgendem Schema: Klasse I. Gruppe A: Bahnwärter, Bremser, Schaffner, Packmeister, Zugführer, Locomotivführer, Stationsaufseher und Stationsassistent, Stationsvorsteher, Haltestellenaufseher, Haltepunktwärter, Weichensteller, Rangirmeister. Gruppe B: Bahnmeister, Wagenwärter, Stationsportier, Stationswächter. Klasse II. Gruppe A: Brückenwärter, Schrankenwachen, Rottenführer, Locomotivheizer, Werkstättenvorsteher, Werkmeister, Werkführer und Vorarbeiter in Locomotiv- und Betriebswerkstätten, Rangirarbeiter, Telegraphenbeamte auf Blockstationen. Gruppe B: Krahnmeister, Krahnwärter, Trajekt- und Schiffsbedienstete, Stationsarbeiter, soweit nicht unter A und C genannt, Bahnsteigschaffner, Wagenmeister, Wagenaufzeichner, Telegraphenmeister, Telegraphenunterhaltungsarbeiter, Telegraphenbeamter auf Stationen, Betriebscontroleure, Zugsrevisoren, technische Controleure bei den Inspectionen, Landmesser, Bauassistenten, Bauaufseher, Maschinisten für electricische Beleuchtungs- und Kraftanlagen, Maschinenwärter. Gruppe C: Werkstättenvorsteher, Werkmeister, Werkführer und Vorarbeiter ausserhalb der Betriebs- und Locomotivwerkstätten, Abfertigungsbeamte (mit Ausnahme der Stationskassenrendanten, der Einnehmer, Fahrkartenausgeber, Brückengeldeinnehmer), Lademeister, Maschinenputzer, Materialienverwalter, Magazinaufseher und -Arbeiter, Werkstättenportiers und -Wächter, Werkstättenarbeiter, Gepäckträger, Wagenputzer, Kohlenlader, Güterbodenarbeiter, Streckenarbeiter, nichttechnische Bureaubeamte, technische Bureaubeamte mit Ausnahme der unter B 14 genannten, Kanzleibeamte, Zeichner, Telegraphenbeamte in den Bureaus, Billetdrucker, Steindrucker, Bureau- und Kassendiener, Fahrkartenordner, Ofenheizer u. s. w. — Die Feststellung des Sehvermögens (Sehschärfe und Farbensinn) erfolgt vor dem Eintritt in die Beschäftigung oder vor dem Uebertritt aus einer Beschäftigung, für welche geringere Anforderungen an die Sehschärfe gemacht werden; in eine solche mit höheren Anforderungen. Die Prüfungen sind bei mittlerer Tagesbeleuchtung und auf jedem Auge einzeln vorzunehmen. Die Wiederholung findet längstens alle 5 Jahre, sowie nach Augenkrankheiten, Kopfverletzungen, Gehirnkrankungen und sonstigen schweren allgemeinen Erkrankungen (Typhus, Herz- und Nierenleiden u. s. f.) durch den Bahnarzt statt. Das Vorhandensein der erforderlichen Sehschärfe ist mit Tafeln nach Snellen'schem Princip festzustellen. Die Sehschärfe soll beim Ein- oder Uebertritt in eine unter A beider Klassen bezeichnete Beschäftigung auf jedem Auge mindestens $\frac{2}{3}$, unter B beider Klassen bezeichnete Beschäftigung auf den beiden Augen mindestens $\frac{2}{3}$ und $\frac{1}{3}$, unter C der Klasse II bezeichnete Beschäftigung auf den einzelnen Augen mindestens $\frac{1}{2}$ und $\frac{1}{6}$ der von Snellen als normal aufgestellten sein. Der Gebrauch der gewohnheitsmässig getragenen Brille, bei deren Benutzung die vorgeschriebene Sehschärfe vorhanden ist, ist gestattet bei und nach den Prüfungen für den Ein- oder Uebertritt in eine Beschäftigung der Gruppe C, ferner in eine Beschäftigung als Landmesser, Bauassistent und Bauaufseher, desgleichen (unter der Verpflichtung, eine Ersatzbrille bei sich zu führen) als Telegraphenbeamter auf Stationen, Bezirkscontroleur, Zugrevisor, technischer Controleur bei den Inspectionen, soweit er nicht im Locomotivdienst thätig ist, als Maschinist für electricische Beleuchtungs- und Kraftanlagen oder Maschinenwärter. Die gleiche Erlaubniss kann bei und nach den Wiederholungsprüfungen den übrigen Bediensteten der Gruppen B, und den Bediensteten der Gruppen A (mit Ausnahme der Bahnwärter, Locomotivführer, Weichensteller, Rangirmeister, Brückenwärter, Rottenführer, Locomotivheizer, der Werkstattbediensteten und technischen Controleure im Falle ihrer Mitwirkung, der Rangirarbeiter) ertheilt werden. — Das Farbenunterscheidungsvermögen kann mit Wollfäden nach Holmgren geprüft werden. Wird ein Defect des

Farbensinns constatirt, so sind die Bediensteten der unter I A, I B, II A, II B 1 bis 4 bezeichneten Klassen aus den bisher wahrgenommenen Dienststellungen zurückzuziehen und in solchen zu verwenden, in denen der bezeichnete Mangel nicht hinderlich ist, in denen sie insbesondere nichts mit dem Signaldienst zu thun haben. Bedienstete der bezeichneten Gattungen mit Defecten des Farbensinns haben sich aller Anordnungen und Verrichtungen zu enthalten, die ein richtiges Erkennen farbiger Signale erfordern, und dürfen auch nicht aussergewöhnlich zu irgend einer in diesen Dienst gehörigen Hilfeleistung zugezogen werden.

Ancke.

28) Statistika studier rörande närsyntheten, af Johan Widmark. (Nordisk medicinsk arkiv, festband No. 15. — Etudes statistiques sur la myopie.) Die verschiedenen Schuluntersuchungen in Schweden hatten ergeben, dass die Myopie häufiger bei den jungen Mädchen war, als bei den Knaben. Verf. prüfte nun auch sein Krankenmaterial in der Privatklinik und in der Poliklinik betreffs der relativen Frequenz der Myopie bei den beiden Geschlechtern. Er fand unter 4000 Privatpatienten 663 myopische Augen bei Männern gegenüber 685 bei Frauen, jedoch fanden sich mehr Frauen bei den höheren Graden. Unter 10 000 poliklinischen Patienten waren 239 myopische Augen bei Männern und 233 bei Frauen. Auch hier war das weibliche Geschlecht bei den höheren Myopiegraden stärker vertreten. Dass die niederen Grade von Kurzsichtigkeit häufiger bei Männern gefunden wurden, spricht nicht dafür, dass dieselben wirklich häufiger vorkommen. Die Frauen wollen nur aus kosmetischen Gründen keine Gläser tragen und stellen sich dem Arzt erst vor, wenn höhere Myopiegrade sie dazu zwingen, sich der Brille zu bedienen. Die grössere Häufigkeit der Myopie bei Frauen erklärt sich Verf. aus dem Umstand, dass die Mädchen in der Schule ihre Augen genau so viel anstrengen müssen, wie die Knaben, und ausserdem noch das Sehorgan bei den sog. weiblichen Handarbeiten in Anspruch nehmen. Uebrigens widerlegt auch die hier vorliegende Statistik die gewöhnliche Ansicht, dass die höheren Myopiegrade besonders häufig bei den niederen Volksschichten vorkommen. Im Gegentheil, nicht nur die Myopie im Allgemeinen, sondern auch die höheren Grade von 9 D und mehr fanden sich häufiger unter den Gutsituirten.

Ancke.

29) Beitrag zur Kenntniss der bei der disseminirten Herdsklerose auftretenden Augenveränderungen, von Adolf Lübbers. (Archiv f. Psychiatr. u. Nervenkr. Bd. XXIX. S. 768.) Verf. hat 11 Fälle klinisch analysirt und fand ophthalmoskopisch in vielen derselben einfache trophische Abblassung der Papille, hauptsächlich der temporalen Hälften. Die functionellen Störungen waren sehr vielgestaltig, centrale Scotome mit freier Gesichtsfeldperipherie herrschten vor. Die Intensität der Sehstörungen schwankte entsprechend dem Allgemeinzustand; dauernde Erblindung war sehr selten. Paresen isolirter Muskeln kamen gelegentlich und vorübergehend vor, auch associirte Bewegungen zeigten einen Ausfall. In allen Fällen bestanden oscillatorische Augenbewegungen; eigentlicher Nystagmus wurde, und zwar stets bilateral, in 6 Fällen constatirt. Niemals war er rotirend. Die Pupillen zeigten keine charakteristischen Abweichungen; bei einigen war die Reaction ein wenig, bei andern erheblich beeinträchtigt. In einem Falle wo die Optici anatomisch untersucht werden konnten, zeigten diese weitgehende Schrumpfung der Stämme und ausgedehnte herdförmige atrophische Veränderungen, stellenweise durch die ganze Dicke der Nerven. Inmitten der theilweise atrophirten Markscheiden zeigten sich stellenweise die Axencylinder unversehrt. Die Bindegewebsfasern waren

verbreitert, hatten fibrillär-faserige Structur, enthielten partielle Kernproliferation und Gefässe Neubildungen mit Entzündungserscheinungen in deren Umgebung. Perineuritische Erscheinungen an der inneren Opticusscheide. Absteigende Degeneration war nicht nachweisbar, vielleicht in Folge der zahlreichen intact gebliebenen Achsencylinder. Peltessohn.

30) Guérison spontanée de la cataracte; par Dr. Koenig (Paris). (Progrès méd. 1897. Nr. 18.) Verf. beobachtete bei einer 70jähr. diabetischen Dame auf beiden Seiten beginnende Cataractbildung. Nach 2 Jahren, in welcher Zeit das Allgemeinleiden sich bedeutend gebessert hatte, stellte sich die Pat. wieder vor, und Verf. konnte constatiren, dass sich die Linsen wieder beinahe vollkommen aufgeheilt hatten. Verf. schliesst aus dieser Beobachtung, sowie aus schon früher veröffentlichten ähnlichen, dass es neben jenen Starformen, die die Lehrbücher als einer spontanen Heilung fähig aufführen (oberflächliche traumatische Cataracte, kleine Linsentrübungen nach Iridochorioiditis in Folge von Veränderungen des Kapselepthels, Morgagni'sche Stare), noch andere Formen giebt, die resorbirt werden können. Und zwar sind das die Stare, die sich bilden als Theilerscheinungen allgemeiner Dyskrasien, wie Gicht, Albuminurie und besonders Diabetes. Bessern sich die Allgemeinleiden, so können die Linsentrübungen, sofern es sich noch um Anfangsstadien der Starbildung handelt, bei welchen die Linsenfasern selbst keine Veränderungen erleiden, wieder sich auflösen. Ancke.

31) Observations de kératite pseudo-membraneuse primitive chronique et sans propagation, par Dr. Dransart (de Somain). (Progrès médical. 1898. Nr. 2.) Verf. hat auf Grund zweier eigener Beobachtungen die Erfahrung von Thiebaut (clinique ophtalm. 1897 pag. 152—196) bestätigen können, dass es eine primäre pseudomembranöse Keratitis giebt ohne Betheiligung der Bindehaut. Diese Hornhautaffection kann Monate lang, ja Jahre lang (!) mit Remissionen in acutem Nachschube bestehen, ohne dass der Process, wenn man von consecutiver Iritis absieht, auf benachbarte Gebilde übergreift. In dem Exsudat hat Thiebaut Diphtheriebacillen nachweisen können, Verf. fand in dem einen seiner Fälle neben dem Löffler'schen Bacillus noch Pneumokokken. Im Allgemeinen ist die Prognose nicht schlecht. Die Behandlung besteht darin, dass man die Pseudomembran entfernt, Aïrol oder Jodoform aufstreut und dann einen antiseptischen Druckverband anlegt. Vielleicht empfiehlt es sich auch, Diphtherieheilserum anzuwenden. Ancke.

32) De l'efficacité de l'ablation de la glande lacrymale palpébrale, par L. de Wecker. (Progr. méd. 1897. Nr. 47.) Bei einem Patienten mit totalem Verschluss des Thränennasencanals war nach anderen misslungenen Heilungsversuchen die Exstirpation des orbitalen Theils der Thränendrüse vorgenommen worden und zwar ebenfalls ohne jeden Erfolg. Schliesslich exstirpirte Verf. auch den palpebralen Theil und damit hörte die Epiphora, die 12 Jahre lang bestanden hatte und Anlass zum Auftreten eines pemphigusartigen Ausschlags der Wangengegend gegeben hatte, vollkommen auf, und auch die Hautaffection verschwand. Es ist also, wie der vorliegende Fall beweist, die Exstirpation der orbitalen Partie der Thränendrüse nicht im Stande dem Thränenröhrchen Einhalt zu thun, während es zu diesem Zwecke genügt, allein die palpebrale Partie der Drüse zu entfernen, und es tritt nach Herausschneiden beider Portionen, also der ganzen Thränendrüse nicht eine gefährliche Trockenheit im Auge auf, da die Secretion der Bindehaut genügt, das Auge feucht zu erhalten. Ancke.

33) Die künstliche Beleuchtung der Schulzimmer. Vortrag, gehalten in der Gesellschaft für öffentliche Gesundheitspflege zu Zürich, von Dr. med. E. Erismann in Zürich, ehemaliger Professor der Hygiene in Moskau. (Zeitschr. f. Schulgesundheitspflege. X. 1897.) Bei der künstlichen Beleuchtung von Unterrichtsräumen kommt es nicht nur auf die absolute Menge des Lichtes an, sondern auch auf die richtige Vertheilung desselben. Die einzelnen Plätze im Zimmer sollen möglichst gleichmässig beleuchtet sein, und die Schattenbildung und der hiervon abhängige relative Lichtmangel soll möglichst unbedeutend sein. Zu diesem Zwecke hat man die indirecte Beleuchtung eingeführt, bei welcher die Lichtquelle, die nach unten zu durch für Licht undurchdringliche Schirme gedeckt sind, an der Zimmerdecke hängen und ihr Licht gegen diese werfen, von welcher aus die Strahlen mannigfach reflectirt nach unten hin fallen. Verf. hat nun durch einen seiner Schüler, Dr. Ostroglasoff in Moskau photometrische Messungen in direct und indirect beleuchteten Räumen vornehmen lassen, welche sehr zu Gunsten der indirecten Beleuchtung sprechen. Zwar fand sich bei directer Beleuchtung im Allgemeinen eine grössere Helligkeit auf der Tischfläche an den meisten Plätzen im Zimmer, falls dieselben leer waren, sobald aber die Schüler in Schreibstellung sich hinsetzten, dergestalt dass die Tischfläche von den Körpern der Schreibenden und ihrer Nachbarn beschattet wurde, war die Helligkeit in dieser Schattenzone bei directer und indirecter Beleuchtung ungefähr dieselbe, was einen unleugbaren Vortheil der indirecten gegenüber der directen Beleuchtung ergibt. Denn Schatten werden um so störender, je tiefer sie sind. Ein weiterer Vortheil der indirecten Beleuchtung liegt darin, dass der Unterschied der Helligkeit zwischen dem hellsten und dunkelsten Platz im Zimmer geringer wird. Bei Anwendung der indirecten Beleuchtung wird es bei einigermaassen starken Lichtquellen möglich werden, ohne allzu grosse Kosten und anderweitige Unzuträglichkeiten, auf allen Arbeitsplätzen eines grösseren Raumes eine genügende Platzhelligkeit zu erhalten, welche auch beim Schreiben d. h. auf der beschatteten Tischfläche nicht unter die von Cohn als Minimum verlangten 10 Meterkerzen sinkt. Dieses Minimum wurde allerdings in den Moskauer Schulzimmern mit der indirecten Beleuchtung nicht erreicht und lässt sich auch mit den schwachen Lichtquellen, die allgemein verwendet werden, nicht erreichen; die Beleuchtungstechnik macht jedoch so rapide Fortschritte, dass man bald überall über stärkere Lichtquellen verfügen wird und dann wird die indirecte Beleuchtung auch der Forderung genügender absoluter Helligkeit gerecht werden können. Ancke.

34) Vorlesungen über die Ophthalmoscopie, von Emil v. Grósz. Vorgetragen an der Budapester k. ung. Universität. Budapest. 1897. 136 Seiten. 48 Figuren im Texte.

35) Augenoperationslehre, von Fridolin v. Blaskovics. Bearbeitet für Studierende der Medicin. Budapest. 1898. 186 Seiten. 111 Figuren im Texte.

36) Bericht über die augenärztliche Untersuchung der Zöglinge des Waisenhauses zu Rummelsburg und der Erziehungsanstalt zu Lichtenberg für das Jahr 1896/97, von Dr. P. Silex, Privatdocent und Augenarzt. Die Untersuchung erstreckte sich zunächst auf 276 Schüler des Waisenhauses zu Rummelsburg mit 552 Augen. Von diesen waren 324 = 58,7% emmetropisch, 44 = 7% myopisch, 90 = 16,3% hyperopisch und 94 = 17,8% astigmatisch. Unter den emmetropischen Augen hatten 120 volle Sehstärke, unter den myopischen nur 1 Auge (!), unter den über-

sichtigen 22 Augen, unter den astigmatischen 1 Auge. Verf. macht auf die Wichtigkeit frühzeitiger augenärztlicher Untersuchung der Schulknaben aufmerksam, indem er darauf hinweist, dass durch eine solche die Wahl eines Berufes, zu welchem die vorhandene Sehschärfe nicht genügt, noch bei Zeiten verhindert werden kann. — Bei 62 Augen der Zöglinge in Lichtenberg fanden sich 32 emmetropische, 13 kurzsichtige, 9 übersichtige und 8 astigmatische.

Ancke.

37) Eigenartige Sehstörungen nach Blepharospasmus, von Dr. P. Silex, a. o. Professor und 1. Assistent an der Universitäts-Augenklinik zu Berlin. (Arch. f. Psych. XXX, 1.) Verf. beschreibt zwei Fälle von Erblindung nach Blepharospasmus. In beiden Fällen waren die Hornhautaffectionen, die den Blepharospasmus verursacht hatten, so unbedeutend, als dass sie eine erheblichere Sehstörung hätten verursachen können. In dem einen Fall war noch Lichtempfindung erhalten, in dem anderen bestand völlige Amaurose. In beiden Fällen war die Lichtreaction der Pupillen intact. In dem einen Fall stellte sich die Sehkraft im Verlauf von ungefähr 2 Monaten allmählich wieder ein, in dem andern blieb der Zustand durch 40 Tage hindurch ein schlechter, um sich dann ziemlich plötzlich, im Verlauf von 8 Tagen bis zur Norm zu bessern. Hervorzuheben ist, dass in beiden Fällen die optischen Erinnerungsbilder nicht erloschen waren, wie aus dem Wiedererkennen von Personen u. s. w. erhellt. — Verf. giebt eine Uebersicht der bisher veröffentlichten ähnlichen Fälle und weist nach, dass die von den verschiedenen Autoren gegebenen Erklärungen des Wesens der vorliegenden Sehstörung ungenügend sind. Die Frage nach der Entstehung der Sehstörung müsse zunächst offen gelassen werden.

Ancke.

38) Zwei Fälle von juvenilem Total-Star bei Tetanie, von Dr. Felix Wettendorfer. (Wiener med. Woch. 1897. Nr. 36.) Verf., welcher bereits in Nr. 11 u. 12 der Wochenschrift einen ähnlichen Fall veröffentlicht hatte, sah zwei weitere Fälle von Cataract bei Tetanie bei einer 37jährigen, an Tetanie mit epileptiformen Anfällen leidenden Strohflechterin und einem 29jährigen Mädchen. Bei der ersteren waren Accommodationskrämpfe während der Anfälle anamnestic nachweisbar, bei dem letzteren nur wahrscheinlich. Durch die Accommodationskrämpfe erklärt Verf. mit Magnus das Auftreten der Linsentrübung, analog dem Ergotin-Star, welchem auch Accommodationskrämpfe vorangehen. Auch das Aussehen der Stare, die dichten diffusen Corticaltrübungen in der Höhe der Linsenpole, besonders der hinteren, scheint ihm dafür zu sprechen, insofern hier gerade als an den Hauptpforten des Lymphstromes die durch den Accommodationskrampf bedingte Störung der Lymphcirculation sich am ehesten und stärksten geltend macht. Trophische Störungen sind mit weniger Wahrscheinlichkeit als die Ursache heranzuziehen, wenn gleich im zweiten Falle allerdings trophische Störungen der Nägel vorhanden waren. Peltesohn.

39) Beitrag zur Behandlung der Keratitis parenchymatosa, von Karl Grawehr. (Inaug.-Diss. Basel 1897.) Die aus dem Material der Prof. Mellinger'schen Klinik hervorgegangene Arbeit spricht der Darreichung von Arsenik in den frühen Stadien der parenchymatösen Keratitis das Wort, wo das Parenchym noch keine grösseren Veränderungen erlitten hat. Nach Bärri fasst er die Krankheit als eine Affection des Hornhaut-Endothels auf, welche dem Kammerwasser gestattet, in das Parenchym einzudringen und zur Trübung zu bringen. Mit der Neubildung des Endothels wird die Heilung der Keratitis eingeleitet; je früher sie einsetzt, desto geringer sind die zurückbleibenden Veränderungen im Parenchym. Diese Aufgabe, die Neubildung des Endothels zu

fördern, erfüllt das Arsen. Es wird desshalb, neben der antiphlogistischen Behandlung in Form der im Verhältniss von 1:3 verdünnte Fowler'sche Lösung (3×3 bis 15 Tropfen täglich) angewendet. Einzelne Fälle sind dabei durch ihren schnellen günstigen Verlauf aufgefallen. Peltessohn.

40) Ueber Anwendung und therapeutische Wirkung subconjunctivaler Kochsalz-Injectionen bei innern Augenerkrankungen, von Josef Zehnder. (Inaug.-Diss. Basel 1897.) Ebenfalls der Mellinger'schen Klinik entstammend, behandelt die Dissertation einige Versuche von Kochsalzinjectionen in die Bindehaut bei 4 Fällen von Retinitis pigmentosa, 10 Netzhautablösungen und 12 Fällen von Erkrankungen der Uvea und des Glaskörpers. Während von äusseren Augenerkrankungen in erster Reihe die destructiven Hornhautprocesse dem Verf. die günstigsten Erfolge der subconjunctivalen Kochsalzinjectionen zeigten, kommt er bezüglich der innern Augenleiden zu folgenden Schlusssätzen: 1. Subconjunctivale Kochsalzinjectionen fördern die Resorption pathologischer Producte aus dem Innern des Auges. 2. Bei Erkrankungen wie Retinitis pigmentosa, chronischen Affectionen der Uvea, Trübungen des Glaskörpers, Ablösung der Netzhaut können mit gleichem Erfolge, wie die die Resorption im Körper im Allgemeinen anregenden Mittel (Schwitz-, Inunctionskur) die nur lokal wirkenden Kochsalzinjectionen Anwendung finden. 3. Es wurden bei innern Erkrankungen des Auges 2, 4 und 10% Kochsalzlösungen verwendet, und es scheinen die stärkeren Lösungen auch eine energischere Wirkung zu entfalten, Peltessohn.

41) Double optic neuritis in enteric fever, by C. Braine Hartnell. (Brit. Med. Journ. 1897. May 29.) Nach der Erfahrung des Verf.'s darf die Erscheinung der Papillitis zur Differentialdiagnose zwischen Typhus und Meningitis nicht als untrügliches Zeichen verworthen werden, denn er sah bei einem 12jährigen Knaben zwei Tage vor dem tödtlichen Ausgange seiner zweifelhaft typhösen Krankheit eine ausgesprochene doppelseitige Neuritis optica auftreten und entschied sich desshalb, zumal Milzvergrösserung nicht nachweisbar, für die Diagnose einer Hirnhautentzündung. Die Section ergab den erwarteten Befund von entzündeten Peyer'schen Plaques, infiltrirten Mesenterialdrüsen aus Solitärfollikeln, während das Gehirn sich in jeder Beziehung intact zeigt. Von allen Lehrbüchern erwähnt allein das Gower'sche das Auftreten von Neuritis bei Scharlach- und Darmfieber. Auch Taylor hat einen ähnlichen Fall beschrieben. Peltessohn.

42) The eyesight of seamen. The need for compulsory examination. (Brit. Med. Journ. 1897. February 6.) Der Artikel betont von Neuem die Nothwendigkeit sorgfältigerer Untersuchungen auf Farbenblindheit bei den Seeleuten der Handelsmarine, da z. B. eine Prüfung der Lootsen bisher überhaupt nicht stattfindet.¹ Unter 1255 Lootsen zeigten sich in den Vereinigten Staaten 4,06% Farbenblinde, und erst kürzlich erwies sich bei der Strandung eines Schiffes der betreffende Lootse als hochgradig kurzsichtig mit $\frac{1}{3}$ bzw. kaum $\frac{1}{10}$ Sehschärfe! Die Untersuchungen müssten, wie bei White Star Line, beim Eintritt in die Marine geschehen und alle paar Jahre wiederholt werden. Die Contractformulare sollten eine besondere Rubrik für die Eintragung der Sehschärfe und des Farbensinnes enthalten. Natürlich dürften nur befähigte Medicinalbeamte die Untersuchung leiten. Peltessohn.

43) A diagnosis of chronic Bright's disease by ophthalmoscopic Examination, by Dr. W. C. Galloway. (Journ. of Eye, Ear and Throat

¹ Wohl aber bei uns. H.

Diseases. Baltimore. 1897. January.) Verf. war in der Lage bei einem anscheinend strotzend gesunden, erst drei Wochen vorher in eine Lebensversicherung aufgenommenen 40jährigen Manne auf beiden Augen mehr oder weniger deutlich die retinitischen Zeichen einer Nephritis zu constatiren. Einige Monate später erst war der Hausarzt in der Lage, die Diagnose einer interstitiellen Nephritis zu bestätigen.

Peltesohn.

44) Abscission; optico-ciliary neurotomy; exenteration; Mules' method; enucleation, by Dr. Wm. B. Meany. (Medic. Mirror, 1896. Nov.) Verf. zieht allen genannten Verfahren bei der Prophylaxe und Therapie der sympathischen Entzündung, indem er sich als Anhänger der bakteriellen Entstehungsweise bekennt, die Enucleation als einzig sicheres Mittel vor. Er citirt einen Fall aus der Landolt'schen Klinik, bei welchem nach vergeblichen andren Versuchen die fortschreitende Verschlechterung des Sehvermögens erst gehemmt werden konnte, nachdem die Enucleation gemacht war.

Peltesohn.

45) Subjective colour phenomena. (Brit. Med. Journ. 1897. February.) Der Artikel bespricht die interessanten Experimente von Mr. Shelford Bidwell, welche er der Royal Society vorführte und die subjectiven Farbenscheinungen bei plötzlichem Wechsel von Beleuchtung und Verdunklung weisser Objecte zum Gegenstand hatten. Es handelt sich dabei wohl um eine ähnliche Erscheinung, wie sie neben Helmholtz von Brücke und Fechner als das farbige Abklingen der positiven Nachbilder beschrieben worden ist. Bidwell selber giebt eine Erklärung. Er meint, dass ein Netzhautpunkt, der durch weisses Licht von verschiedenen Wellenlängen in seinen rothen, grünen und violetten Fasern erregt wird, im Augenblick der Beleuchtung sympathisch auch in der benachbarten Zone die eine Sorte, z. B. der rothen Fasern erregt. Im Augenblick, wo die Beleuchtung aufhört, hört auch diese Miterregung auf, so dass jetzt hier die Violett- und Grün-Empfindung vorherrscht. Es erscheint jetzt in Folge dessen ein Hof von Complementärfarben, welche einen dunklen Punkt umrahmen.

Peltesohn.

46) Operation for fluid cataract, by Accacio da Gama. (Brit. Med. Journ. 1897. January.) Verf. sah bei einem 40jährigen Patienten, noch bevor er den Hornhautschnitt bis zur Contrapunktion fortsetzen konnte, durch die mit dem Messer angeritzte Kapsel der Cataract flüssig sich entleeren, ohne dass er eine Spur von einem Kerne entdecken konnte. Die Pupille war sofort tiefschwarz. Angesichts dieser Beobachtung, die er bei jüngeren Individuen häufiger machen konnte, wirft er die Frage auf, ob es sich nicht empfehlen würde, bei der Operation einer Morgagni'schen Cataract die Flüssigkeit austreten zu lassen, bevor der Schnitt vollendet wird, und ihn nur dann fortsetzen, wenn ein Kern vorhanden ist.(?)

Peltesohn.

47) Grass spikelett in the conjunctival sac of a child: suppuration of the cornea: collapse of the Eyeball, by H. Percy Dunn. (Brit. Med. Journ. 1897. January 30.) Es handelt sich um ein 3jähriges Kind, dessen Untersuchung wegen Ungeberdigkeit erst in der Chloroformnarkose gelang. Dabei fand sich als vermuthliche Ursache der tiefen Zerstörung des Bulbus eine in Kiter eingebettete Grasähre von etwa $\frac{3}{4}$ " Länge quer über der eingefallenen Cornea liegend. — Einen ähnlichen Fall bei einem $\frac{1}{2}$ jährigen Kinde erwähnt R. Liddon Meade-King in der späteren Nummer vom 27. März. Hier wurde der kleine Grashalm unter dem Oberlid hervorgeholt, bevor er mehr als eine leichte Conjunctivitis und Ecchymose hervorgerufen hatte.

Peltesohn.

48) Zur Anatomie des vorderen Sehhügelstiels, des Cingulum und der Acusticusbahn, von Prof. Paul Flechsig. (Neurol. Centrbl. 1897. Nr. 7.) Während Verf. früher annahm, dass die gesammte Hirnrinde mit dem Sehhügel zusammenhänge und dass dem letzteren mit Rücksicht hierauf eine wichtige Rolle im psychischen Mechanismus zukommen mag, hat er sich später überzeugt, dass dies nicht für alle Rindengebiete zutrifft, vielmehr einzelne deutlich abgrenzbare Projectionsfaserbündel in die Rinde überhaupt nicht eindringen und als Stabkreuzbündel nicht sicher nachgewiesen werden können. Alle Associationscentren z. B., in denen im Allgemeinen die Projectionsfasern an Menge hinter anderweitigen Bestandtheilen zurücktreten, lassen einen Stabkranz vollständig vermissen. Peltessohn.

49) Ueber Kreuzung der Opticusfasern, von Dr. T. Teljatnik. (Gesellsch. der Neuropathologen zu Moskau. Neurol. Centrbl. 1897. Nr. 11.) Verf. wies an dem Hunde unzweifelhaft eine partielle Kreuzung der Opticusfasern nach: aus jedem Tract. opt. gehen Fasern sowohl im Opticus derselben wie der entgegengesetzten Seite u. z. in den letzteren in bei weitem grösserer Anzahl über. Die ungekreuzten Fasern liegen im Tractus hauptsächlich in den centralen Partien, die gekreuzten mehr peripherisch, an der ventro-internen Seite desselben dichter gelagert. Auch Bechterew bekennt sich auf Grund seiner und von Nicati gelieferten experimentellen Daten und pathologischen Ergebnisse als unbedingten Anhänger der partiellen Kreuzung. Peltessohn.

50) Review of the hospital report (Presbyterian Charity Hospital, Baltimore) for 1896, by Hiram Woods. (Journal of Eye, Ear and Throat Diseases. 1897. April.) Verf. hebt in seinem Bericht die verhältnissmässig grosse Zahl der schwachen Astigmatiker (bis zu 1 D) unter den Refraktionsfällen hervor. Unter 2248 (mit Ausschluss der Presbyopen) fanden sich 613 mit hypermetropischem und 157 mit myopischem Astigmatismus unter und bis zu 1 D. — Bei den Bindehauterkrankungen zeigt sich eine Zunahme des Trachom: 108 Fälle in einem Jahre im Gegensatz zu 733 in den 18 vorangegangenen Jahren. Das Trachom zeigt sich fast ausschliesslich bei Eingewanderten, Polen und Böhmen. Aber auch die sonst immune Negerrasse zeigte sich in 2 Fällen inficirt. Mit der Knapp'schen Rollpincette hatte Verf. nur günstige Erfolge. Die Blennorrhoe der Neugeborenen ist seltener geworden, was wahrscheinlich auf die strenge Aufsicht über die gesetzlichen Vorschriften für die Hebammen zurückzuführen ist. 56 mal wurde die Austerschalen-Keratitis beobachtet, ohne dass man ein einziges Mal eine Spur des Fremdkörpers in der Hornhaut sehen konnte. Unter 125 Starextractionen wurden 36 mit Iridectomy vollzogen. Die Exenteration und Neurotomie sind zu Gunsten der Enucleation, auch während der Panophthalmie, völlig aufgegeben worden. Peltessohn.

51) Panophthalmitis of obscure origin in an infant nine months of age, by R. L. Randolph. (Ebenda.) Verf. beobachtete bei einem nur 9 Monate alten, bisher ganz gesunden Mädchen eine ohne alle Fieberscheinungen verlaufende eitrige Panophthalmie mit mässiger Tensionsverminderung und ohne alle Schmerzhaftigkeit. Nach 14 Tagen traten Oedem der Lider, Exophthalmus und erhebliche Schmerzen auf. Bevor noch etwas zur Entspannung der Gewebe geschehen, entleert sich das Auge durch Perforationsstelle zwischen Hornhaut und der Insertionsstelle des Rect. Externus. Peltessohn.

52) Lenticular myopia as a cause of so called „second-sight“, by Dr. Roosa. (Med. Record. 1897. Januar.) Die rückgängige Presbyopie,

wie sie bisweilen im mittleren oder späteren Alter beobachtet und als Naturwunder betrachtet wird, beruht nach Verf. auf einer ohne Trübung einhergehenden Veränderung der Linsensubstanz, sozusagen einer Abortivcataract, die eine Linsenmyopie schaffe und das Nahesehen begünstige. Peltesohn.

53) Lachrymal fistula. Failure of surgical intervention. Recovery by jodine injections, by Dr. C. Mazet. (Clinique ophthalm. 1897. Nr. 2.) Verf. hatte bei einer Thränenfistel, die er vergeblich operativ zu beseitigen versucht hatte, mit einer Einspritzung weniger Tropfen einer Lösung aus Jodtinctur, Jodkali, Acid. tannicum einen vollen Erfolg. Peltesohn.

54) Ueber einen Fall von Keratitis neuroparalytica, von Dr. Luksch. (Wiener med. Wochenschr. 1897. 13. Febr.) Es handelt sich um eine 42jährige Patientin, die sechs Jahre zuvor eine Otitis purulenta beiderseits überstanden, aber an Lues nie gelitten hatte. Nach Diplopie und Ptoxis, mit heftigen Kopfschmerzen verbunden, trat eine tiefe streifige Keratitis mit kleinem Substanzverlust bei vollständiger Anaesthesie der Cornea auf. Paraesthesien der linken Gesichtshälfte und später heftige Neuralgien im III. Ast begleiteten das Bild. Das Geschwür heilt unter localer Behandlung, die Ptoxis blieb. Nach mehreren Monaten erfolgte nach Erbrechen und einem epileptiformen Anfall der Exitus im Coma. Verf. nimmt für die Hornhautaffection vasomotorische, nicht trophisch-traumatische Störungen als ätiologisches Moment an. Peltesohn.

55) Ueber Zwillingsganglienzellen, von Dr. Greef. (Berliner Gesellsch. f. Psychiatrie u. Nervenkr.) (Neurol. Centralbl. 1897. Nr. 7.) Verf. hat die aus dem Auge herauspräparirte Retina nach der Ehrlich'schen Methylenblaufärbung gefärbt und fand dabei, dass die Ganglienzellen der tieferen Schichten durch breite Protoplasmabrücken mit einander verbunden waren. Diese Brücken waren mitunter ganz kurz und verbanden nebeneinanderliegende Zellen, bisweilen auch ziemlich lang und verbanden dann weiter auseinander liegende Zellen. Diesen Befund konnte Verf. nur bei den höher entwickelten Netzhäuten der Säugethiere und dem Menschen feststellen. Er glaubt, dass diese Verbindungsbrücken Associationen zwischen den Ganglien bilden, um die kleineren Lichteindrücke, die sich in ihnen gesammelt haben, auf die Nachbarzellen zu übertragen. Peltesohn.

56) Ueber asthenische Ophthalmoplegie (ein Beitrag zur Kenntniss der asthenischen Lähmungen), von Dr. J. P. Karplus. (Jahrb. f. Psychiatr. XV. 1897.) Verf. bezeichnet seinen Fall als asthenische Ophthalmoplegie, weil er sich dem von Erb zuerst beschriebenen und mit dem Namen Bulbärparalyse ohne anatomischen Befund oder asthenische Bulbärparalyse belegten Symptomencomplex, wenigstens in einigen besonderen Zügen anreicht. Er betraf eine 24jährige Patientin, die schon im 5. Lebensjahre plötzlich von Ptoxis erst des rechten, später des linken Auges befallen wurde und seitdem alljährlich mehrwöchentliche Perioden dieser immer wieder rückgängigen Lähmung durchgemacht hatte, mit morgendlichen Remissionen und abendlichen Exacerbationen. In den letzten Jahren gesellten sich Paraesthesien, Schwäche und auffällige Ermüdbarkeit der oberen und unteren Extremitäten hinzu; später Paralyse der äusseren Bulbusmuskulatur, Parese der Stirn- und Augenfacialis beiderseits und mittlere Ptoxis. Wieder schwand die Ptoxis, auch die Parese der Extremitäten, und bessert sich die äussere Augenmuskellähmung bis auf eine sehr starke Erschöpfbarkeit, um nach etwas mehr als Jahresfrist von Neuem hervorzutreten. Zuletzt bestand keine Ptoxis, aber deutliche Parese der Heber und Adductoren des

Auges. Gemeinsame Merkmale mit der asthenischen Bulbärparalyse sind die rasche Ermüdbarkeit, der Wechsel der Erscheinungen, die Remissionen früh und Exacerbationen abends, der chronische Verlauf über Jahre, das Fehlen sensibler und sensorischer Störungen. Einzelne dieser Erscheinungen kommen auch bei der gewöhnlichen Ophthalmoplegie; die Ptosis auch bei der asthenischen Bulbärparalyse selber vor. Dennoch hält Verf. die Aufstellung einer besonderen Form der Ophthalmoplegie für berechtigt und weist auch einen Zusammenhang mit der periodischen Oculomotoriuslähmung als unwahrscheinlich zurück.

Peltesohn.

57) *La paralisi recidivante del nervo oculomotorio*, per Mingazzini. (Roma, 1897.) Verf. beschreibt zwei eigene Beobachtungen von recidivirenden Oculomotoriuslähmung und stellt 58 bisher veröffentlichte analoge Fälle aus der Literatur zusammen. Das Krankheitsbild besteht aus zwei Perioden, der des Schmerzes und der der Lähmung. Beide sind, wie auch der Anfall selbst, von ganz verschiedener Dauer. Die erste setzt sich aus Hemicranie, Uebelkeit und Erbrechen zusammen; doch kann auch letzteres fehlen, dann, nach etwa 4—5tägiger Dauer macht sie plötzlich der zweiten Periode, der gleichseitigen meist totalen Lähmung Platz. Verf. giebt das bekannte Bild in ausführlicher und sehr eingehender Schilderung. Er unterscheidet dreierlei Gruppen von Fällen: 1. eine periodische Paralyse, 2. nicht periodische und dann permanent bleibende mit Exacerbationen, 3. erst periodische und dann permanent bleibende Lähmung. Bezüglich der Ursache des Leidens nimmt Verf. eine Meningealreizung und Neuritis der Oculomotoriusfasern an, die bald bis zu den entsprechenden Kernen aufsteigt.

Peltesohn.

58) *Medicial diagnosis based on eye symptoms*, by H. Gradle. (Medicine. 1897. March.) Verf. stellt in einer klinischen Vorlesung übersichtlich die an den einzelnen Organen des Auges vorkommenden und für die Diagnose allgemeiner Leiden verworthern Erkrankungen zusammen. Er beginnt mit dem Oedem der Lider, als eventuelles Zeichen einer Arsenik-Intoxication oder Nierenerkrankung, und der Ecchymosen der Conjunctiva und geht über die pathognomischen Hornhautprocesse und Iriserkrankungen systematisch zu den weiter nach innen liegenden Theilen des Auges über, um schliesslich die Beziehungen der motorischen Störungen zu den Centralnerven-Erkrankungen zu betrachten.

Peltesohn.

59) *The relation of eye symptoms to urinary excretion* (A clinical study), by Edward W. Wright. (Medicine. 1897. May.) Verf. betont die Nothwendigkeit, den Urin auf Urate und Phosphate in allen jenen Fällen von asthenopischen Beschwerden zu untersuchen, wo man mit der Correction eines ametropischen Zustandes oder einer Muskelinsufficienz zu keinem dauernden Erfolge gelangt, und dann durch geeignete diätetische Vorschriften die Urinbeschaffenheit zu regeln. Er beschreibt vier einschlägige Fälle, von denen einer sogar für glaucomverdächtig gehalten worden war.

Peltesohn.

60) *Blennorrhoe der Neugeborenen*; ihre Complicationen durch die Behandlung und ihre Prophylaxe, von Dr. Abadie. (La Clinique ophtalm.) Verf. warnt vor dem übertriebenen Ausspülen der Bindehautsäcke durch Sublimatlösungen, wie sie vielfach von übereifrigen Aerzten angeordnet werden und sehr zum Schaden der kleinen Patienten ausschlagen. Ebenso verwirft er die Jodoformestäubungen. Beide Maassnahmen hält er für die Ursache vieler der von ihm beobachteten Hornhauttrübungen, die oft zur Heilung kamen, wenn jene einfach fortfielen. Auch die kritiklose Anwendung der Credé'schen

Höllensteineträufelungen hält Verf. für einen Fehler, der oft erst eine Ophthalmie in Scene setzt, wo sonst keine entstanden wäre. Pelsesohn.

61) Un cas de double ophtalmoplégie extérieure congénitale et héréditaire chez six membres de la même famille, par Dr. D. Gourzein. (Rev. médicale de la Suisse rom. 1896. 20 Déc.) Die congenitale hereditäre Ophthalmoplegie konnte vom Verf. bei einem Vater und seinen 5 Söhnen nachgewiesen werden, während die Mutter und 3 Töchter intact erschienen. Weder Lues noch andere Infectionen oder Intoxicationen waren ätiologisch nachweisbar. Zum Unterschied von der nucleären Ophthalmoplegia externa zeigt die congenitale eine viel mehr ausgesprochene Ptosis, gar nicht gewölbte Augenbrauen, Nystagmus und mehr oder minder starke Amblyopia. Verf. hält das Leiden für einen primär myopathischen Process, bei welchem also die Erkrankung von den Muskeln ausgeht. Pelsesohn.

62) Zwei Fälle von perverser Pupillenreaction, von Dr. W. Vysin. (Nach dem Referat im Arch. für Augenheilk. 1896. S. 689.) Verf. beobachtet zwei Fälle, in denen er mit Sicherheit — nach Ausschluss aller möglichen Fehlerquellen — bei der Accommodation Erweiterung und bei dem Blick in die Ferne Verengerung der Pupillen constatirt haben will. Der eine Fall betraf eine traumatische Hysterie, der zweite zeigte die Erscheinung nur vorübergehend bei Migräne-Anfällen. Pelsesohn.

63) Corneal ulcers treated with jodoform by insufflation, by H. Moulton. (The Eye and Ear Clinic. 1897. April.) Verf. empfiehlt bei Hornhautgeschwüren die Einstäubung feinzertheilten Jodoforms mittelst des Pulverbläasers. Pelsesohn.

64) Complications that may arise in purulent conjunctivitis, by A. C. Graves. (Ibid.) Verf. hält es für nützlich bei Chemosis die geschwollenen Gewebe anzuschneiden, um die Spannung und den Druck zu vermindern. Pelsesohn.

65) Formic aldehyde in diseases of the eye, by A. E. Bulson. (Ibid.) Nach Verf.'s Erfahrungen empfiehlt sich die locale Application von 10% Formalinlösung besonders bei Hornhautgeschwüren; oder ihre Anwendung zur Augenspülung in 1:2—3000; bei purulenter Secretion in etwas stärkerer Concentration (1:1500) zu Einträufelungen. Beim Abklingen der Schwellung und Hyperämie soll das Mittel ausgesetzt werden. Pelsesohn.

66) Sympathetic irritation, commencing twenty years after injury, with complete ossification of the capsule of the lens in the exciting eye, by L. G. Woodson. (Ibid.) Die 23jährige Patientin hatte sich in der frühesten Jugend eine perforirende Scheerenverletzung zugefügt und ein grosses, trübes Hornhautstaphylom davongetragen. Bei der Section des wegen drohender sympathischer Entzündung enucleirten Auges fand sich eine etwa 1 mm dicke, gelblichweisse, feste Knochenschale an Stelle der Linsenkapsel. Pelsesohn.

67) Case of rare affection of the retina, by Flavel B. Tiffany. (Ibid.) Verf. giebt die Abbildung einer rings über die ganze Fläche der Netzhaut verbreiteten eigenthümlichen Affection. Die Netzhaut scheint vollständig wie mit rothen Blutkörperchen übersät; runde, orangefarbene Körperchen nehmen anscheinend die Gegend der Membrana limitans interna und weiter aussen gelegenen Schichten ein; sie liegen hinter den Gefässen. Das Auge verhielt sich sonst ganz normal; von einer entzündlichen Affection konnte keine Rede sein. Pelsesohn.

68) Optic nerve atrophy from toxic agents, by G. E. de Schweinitz. (Journ. of the Americ. Med. Assoc. 1896. Oct. 31.) Verf. theilt die toxischen Sehnervenaffectationen in 4 Gruppen ein: 1. Die Atrophie des papillomacularen Faserbündels in Folge Entzündung oder Degeneration. Die toxischen Ursachen sind im Tabak, Alkohol, Stramonium, Cannabis indica, Chloroform, Opium, Cocain (?), Schwefelkohlenstoff, Nitrobenzol, Arsenik, Blei, Jodoform, Diabetes und vermuthlich auch im Jodurat und Thiurat, zwei neuen Antiseptics, zu suchen. 2. Die progressive Opticusatrophie mit absolutem nicht typischem Scotom. 3. Die allgemeine Opticusatrophie nach retrobulbärer und intraocularer Neuritis, besonders in Folge von Vergiftung mit Schwefelkohlenstoff, Quecksilber, Jodoform und Blei, und die einfache Atrophie. 4. Die secundäre Opticusatrophie nach Netzhaut- und anderen Affectationen toxischen Ursprungs, wie bei Chinin und Salicylsäure, und nach fettiger Netzhautdegeneration oder Blutungen in Folge Phosphorintoxication, sowie nach Allgemeinerkrankungen, die wie eine durch Blei verursachte Nephritis eine Neuroretinitis zur Folge haben.

Peltesohn.

69) Zur Genese der Stauungspapille, von Dr. L. Bruns. (Neurol. Centralbl. 1897. Nr. 9.) Verf. wendet sich als entschiedener Verfechter der mechanischen Theorie von der Entstehung der Stauungspapille gegen Jacobsohn in Berlin, der bei zwei Gelegenheiten durch klinische wie anatomische Befunde sich ebenfalls für die mechanische Theorie auszusprechen gezwungen gesehen habe und dennoch nicht sich entschliessen könne, die Theorie von der entzündlichen, durch Toxine des Tumors bedingten Neuritis, wie sie von Leber, Deutschmann, Elschnig und Gowers aufgestellt wurde, fallen zu lassen. Bekanntlich hat Verf. in einem Falle von Hirntumor nach der Trepanation die Schädelöffnung durch den Tumor selbst so vollkommen verschlossen gesehen, dass ein Abfluss von Hirnwasser nicht stattfinden konnte, während natürlich der Binnendruck im Hirn durch den Austritt der Geschwulst sank. Da hier von einer Elimination des hypothetischen Toxins, auf welche sich die Anhänger der entzündlichen Theorie sich beziehen, wenn sie das Schwinden der Stauungspapillen nach Trepanationen erklären sollen, nicht die Rede sein konnte; so sah Verf. hierin einen untrüglichen Beweis zu Gunsten der mechanischen Genese. Wenn nun auch zugegeben werden müsse, dass die toxingeschwängerte Hirnflüssigkeit in Folge der Druckentlastung auf dem Wege der extracraniellen Lymphbahnen entweiche, wie Jacobsohn meine, so geschieht dies erstens viel zu langsam, als dass es den raschen Rückgang der Papillitis erklären könnte, und andererseits blieben doch immer noch reichlich Toxine intracraniell, um die Fortdauer der Neuritis anregen zu können. Selbst wenn man aber nach dem Beispiel Goldscheider's einer gemischt mechanisch-entzündlichen Theorie huldigen wollte, blieb immer die Stauung der Hauptfactor, welche die Tumortoxine erst an die Papille herabbringe. Ohne Stauung also keine Neuritis optica. — Jacobsohn hält dagegen in einer Erwiderung auf den obigen Artikel an der Ueberzeugung fest, dass die Thatsachen, welche bisher zu Gunsten der reinen Stauungstheorie angeführt sind, ebenso wenig wie diejenige, welche für die reine Entzündungstheorie in die Wagschale geworfen werden, ausreichen, um als vollgültiger Beweis für die eine oder andere Theorie zu gelten. Er hält für das primäre Moment den irritirenden Reiz durch die in der Lymphe circulirenden Toxine, und für das secundäre, allerdings sehr bedeutungsvolle, die Stauung. Ohne Stauung (beim Tumor wenigstens) keine Papillitis, das sei richtig; aber ohne irritirende Stoffe auch keine.

Peltesohn.

70) Ueber die Lage und die Dimensionen des Chiasma opticum und ihre Bedeutung für die Diagnose der Hypophysistumoren, von H. Zander. (Deutsche med. W. 1897. Nr. 3.) Verf. erklärt die Annahme und Lehre, dass das Chiasma auf dem Sulcus chiasmatis des Keilbeins, also vor der Hypophysis liegt, für falsch; die letztere liegt vielmehr häufig vor dem Chiasma. In 60% der Fälle ist das Chiasma nach links oder rechts verlagert und die intracranialen Sehnerventheile dementsprechend ungleich lang. Hypophysisgeschwülste werden sich meist vor dem Chiasma, zwischen den Sehnerven in die Cisterna chiasmatis hinein vorwölben. Rein bitemporale Hemianopsie spricht dafür, dass die Geschwulst vor dem oberen Chiasma-Bande liegt und auf die medialen Sehnerventränder drückt, wo die gekreuzten Bündel verlaufen. Einseitige Erblindung kann nur in Folge einseitigen Wachstums der Geschwulst, starker seitlicher Verlagerung des Chiasma und der Sehnerven, durch Zerstörung des einen Sehnerven bedingt sein. Peltesohn.

71) Ein Fall von periodisch recidivirender Oculomotoriuslähmung, von Dr. G. Kljatschkin aus Kasan. (Neurol. Centralblatt. 1897. Nr. 5.) Verf. beschreibt einen typischen Fall von periodischer Oculomotoriuslähmung bei einem 15jährigen Mädchen. Er zählt zur Kategorie der rein periodischen Lähmungen (nach Senator), bei welcher in den Intervallen zwischen zwei Anfällen das Auge normal bleibt. Verf. nimmt in seinem Falle als Ursache eine infectiöse Neuritis des Nervenstammes auf malarischer Grundlage an und vergleicht sie den toxischen und infectiösen Neuritiden nach Blei- und Arsenikvergiftungen, nach Typhus, Diphtherie u. A. Er wirft zugleich die Frage auf, ob nicht analog den Beobachtungen Goldflam's, der bei einer periodischen Lähmung aller Extremitäten während der Anfälle ein toxisches Agens im Organismus sich entwickeln sah, welches die toxischen Eigenschaften des Urins erhöhte, auch in diesen periodischen Augenmuskellähmungen eine ähnliche Erscheinung zu sehen wäre. Peltesohn.

72) Anatomische Beiträge zum Faserverlaufe in den Sehnervbahnen und Beitrag zur tabischen Sehnervenatrophie, von Dr. Friedrich Schlagenhauer. (Arbeiten aus Prof. Obersteiner's Laboratorium. 1897.) Verf. hatte Gelegenheit, ein Präparat zu untersuchen, bei welchem beide Optici, das Chiasma und beide Tractus total atrophisch waren, und nur ein rechtsseitiges ungekreuzt und isolirt verlaufendes Opticusbündel intact geblieben war. Dadurch war es ihm möglich, die Fasern dieses ungekreuzten Bündels zu verfolgen. Makroskopisch sah er rechts aus dem inneren Kniehöcker austretend den gesunden Faserzug, der an der medialen Seite des Tactus nach vorn verlief, dann unterhalb desselben zu liegen kam und zum Chiasma verfolgt werden konnte. Weiterhin war er an der lateralen Seite des rechten Nervus opticus als ein 0.6 mm dickes Bündel bis gegen das Foramen opticum zu sehen und gelangte dann an die untere Peripherie des Sehnerven bis zum Eintritt in den Bulbus. Dieser Fall und die beiden ähnlichen von Fuchs und Ganser lassen die Frage von der partiellen Kreuzung der Sehnervfasern nicht länger zweifelhaft erscheinen. Peltesohn.

73) Ueber hereditäre Sehnervenatrophie, von Velhagen. (D. med. Wochenschr. 1896. Nr. 52.) Verf. beschreibt eine familiäre Sehnervenatrophie bei drei Söhnen gesunder Eltern. Der älteste erblindete allmählich im 19. Lebensjahre, der zweite ziemlich schnell in seinem 25.; von dem dritten 24-jährigen weiss Verf. nur die Angaben der älteren Geschwister zu referiren. Peltesohn.

74) Ptoſis produced by intracranial lipoma. (Brit. med. Journ. 1896. December, 26.) Bei einer 44 jährigen Frau, die nur an linkſeitiger Ptoſis gelitten hatte, fand ſich nach ihrem Tode in der Gegend der Sella turcica ein Tumor, der die Glandula pituitaria umfaſſt und die Innenhälfte der linken mittleren Schädelgrube ausfüllte. Peltesohn.

75) Ein Fall von Mitbewegung des oberen Lides bei Ptoſis congenita, von R. Nitschmann. (Wiener klin. Woch. 1896. Nr. 47.) 27jährige Patientin mit angeborener rechtſeitiger Ptoſis. Senkt ſie den Unterkiefer nach unten oder verſchiebt ſie ihn nach links, ſo hebt ſich das ſonſt unbewegliche Lid beträchtlich; ebenſo wenn das linke Auge activ oder paſſiv verſchloſſen wird. Es bleibt dann eine Weile geöffnet, wenn auch das linke Auge ſich öffnet. Die Pupille wird durch dieſe Manöver nicht beeinflusst. Peltesohn.

76) Verſchluss beider Sinus cavernosi, von H. Schleşinger. (Wier medic. Club. Sitz. vom 28. October 1896.) Verf. demonſtrirt eine 36jährige Frau, die ein Jahr vorher an temporärer Diplopie und Erbrechen, bald darauf an ſtarkem Oedem der Augenlider und heftigem Kopſchmerz in der Stirn erkrankt war, ohne daſſ Fiebererſcheinungen vorhanden waren. Raſche Abnahme der Seheſchärfe durch Staunungſpapille mit nachfolgender Atrophie. Typiſch entwickelter venöſer Collateralkreislauf, keine anderwärtigen Hirnnervenlähmungen, continuirlicher Kopſchmerz. Verf. ſpricht ſich für die Annahme eines Keilbeintumors mit Compression der Blutleiter aus. Peltesohn.

77) Maladie de Basedow et gottre Basedowifié, par M. Pierre Marie. (Bullet. de la soc. méd. Hôſpit. de Paris. 1897. Nr. 2.) Verf. unterſcheidet ätiologiſch zwei verſchiedene Formen der Basedow'schen Krankheit: eine raſch entſtehende, bei der der Kropf nur ein ſecundäres Symptom bildet, und eine langſam aus einem einfachen Kropf ſich entwickelnde. Die erſtere iſt das klaſſiſche Krankheitsbild, die zweite nennt er gottre Basedowifié. Die Organotherapie iſt bei der klaſſiſchen Form nutzlos, wenn nicht gar ſchädlich, dagegen bei der anderen zu empfehlen. Peltesohn.

78) On oedema in graves disease, by Hector Mackenzie. (Edinburgh Med. Journ. 1897. April.) Verf. hebt aus dem Symptomencomplex der Basedow'schen Krankheit ein leichtes Oedem an den Beinen als nicht ſeltene Erſcheinung hervor. Es kam ſchon im erſten Beginn des Leidens zur Beobachtung kommen, ohne durchaus prognostiſch ungünſtig zu ſein; es tritt auch kurz vor dem Tode plötzlich auf. Ein Früh- oder Spätsymptom iſt auch das locale Oedem eines oder aller Lider, welches biſweilen dauernd zurückbleibt, wenn alle anderen Symptome zurückgetreten ſind. Vereinzelt hat Verf. auch ein Oedem von der Art des Myxoedems an den Beinen und der Bauchwand beobachtet. Peltesohn.

79) Chirurgiſche Behandlung des Morbus Basedowii. (Diskuſſion im ärztlichen Verein zu Hamburg. Sitzung vom 11. und 25. Mai 1897.) Die Meinungen waren für und wider. Ein poſitives Reſultat wurde naturgemäſſ nicht erzielt. Peltesohn.

80) Die Beſonderheiten im Bilde der Basedow'schen Krankheit bei Kindern, von Ferd. Steiner. (Wiener med. Blätter. 1897. Nr. 6.) Verf. hebt die ſchnelle Entwicklung des geſamten Krankheitsbildes beim Kinde und die relativ geringfügigen exophthalmiſchen Zeichen hervor. Während die auf einer anato miſchen Grundlage baſirten Symptome conſtant bleiben, wechſeln die mehr functionellen Störungen hysteriſchen Charakters ſehr ſchnell. Peltesohn.

81) Experimentelle Untersuchungen zur Localisation im Kerngebiete des Oculomotorius, von St. Bernheimer. (Wien. klin. Woch. 1897. Nr. 13.) Verf. hat seine Untersuchungen erst an Kaninchen, später an Affen angestellt, bei welch' letzteren die topographischen Verhältnisse des Oculomotoriuscentrums nahezu vollständig denen beim Menschen gleichen. Er fand, dass die Centren für die äusseren Augenmuskeln dem distalen und mittleren Drittel der Seitenhauptkerne und in den lateral gelegenen Zellen sich befinden und zwar im distalen Drittel zumeist im gekreuzten Hauptkerne, im mittleren Drittel ziemlich gleichmässig in beiden vertheilt: Die vordersten Partien der Seitenhauptkerne, die paarigen, kleinzelligen und grosszelligen Medienkerne bleiben für den Levator palpebr., den Iris- und Ciliarmuskel. — Ferner haben Untersuchungen Verf.'s ergeben, dass dem Ganglion ciliare mit Unrecht die Rolle eines peripheren Centrums für die Sphincter papillae zugeschrieben wird.

Peltesohn.

82) Die Verbindungen zwischen Grosshirn und Oculomotoriuskern bei den Vögeln, von G. Jelgersma. (Feestb. d. Nederl. Vereen. vor Psychimetrie. 1896. bbz. 241.) Verf. untersuchte normale Gehirne von Tauben, Krähen und Sperlingen nach den Methoden von Pal, Nissl und Marchi und stellt fest, dass ein Bündel besteht, das als Axencylinder aus Ganglienzellen vom Stammganglion entspringt, mit dem Pedunculus inferior das Gehirn verlässt, sich total mit dem entsprechenden Bündel der anderen Seite kreuzt und mit Endbäumchen im Oculomotoriuskern der anderen Seite endigt. Dieses Bündel ist ein Theil der motorischen Bahn und stimmt in mehreren Beziehungen mit der physiologisch gleichwerthigen Bahn beim Säugethier überein. Diese Bahn ist aber nur ein Theil der ganzen directen psychomotorischen Bahn bei den Vögeln; der andere Theil, der das Gehirn mit den übrigen motorischen Kernen verbindet, ist noch nicht bekannt. Das Bündel ist ein Theil vom Pyramidensystem der Vögel, aber mit demjenigen der Säugethiere nur im physiologischen, nicht im morphologischen Sinne gleichwerthig; seine Function ist die Leitung des motorischen Impulses vom Gehirn nach den direct motorischen Kernen.

Peltesohn.

83) Ueber Augenmuskelkrämpfe. (Diskussion im Verein f. Psychiatrie u. Neurolog. in Wien. Sitzung vom 18. Mai 1897.) K. Kunn als Vortr. bespricht die Augenmuskelkrämpfe bei Tetanie, Athetose, Thomsen'scher Krankheit, Chorea, Tic convulsif und weist nach, dass dieselben ein scharf differenzirbares Symptom des Grundleidens bilden. — v. Pfungen weist auf die Augenmuskelkrämpfe als Theilerscheinungen corticaler Krämpfe hin. Auch in der Aura epileptischer Anfälle hat er sie beobachtet, wo das Schwindelgefühl direct auf den nachweisbaren Krampf in den Augenmuskeln mit Schielstellung zurückzuführen war. — Karplus hat mehrmals bei hysterischen Anfällen solche Krämpfe gesehen. — Elschnig hält Krämpfe einzelner Augenmuskeln, welche dissociirte Augenbewegungen hervorrufen, für ausserordentlich selten und hat sie bisher nur in einigen Fällen von Ventrikelblutung beobachtet. In den meisten Fällen handele es sich um Convergenzkrämpfe oder um Krämpfe, welche die Associationsbewegungen betreffen. — Kunn betont, dass sowohl dissociirte Bewegungen der Augen, als auch Spasmen der äusseren Muskeln ohne Bethheiligung der Binnenmuskeln vorkommen. Karplus hat bei Hysterie einseitigen Nystagmus, einseitige Hebung oder Senkung, Pupillenerweiterung und -Starre beobachtet.

Peltesohn.

84) Eye symptoms in acromegaly, by Dr. H. Gifford. (Western Med. Review. 1897. June 15.) Verf. sah bei einer 32 jährigen an Acrome-

galie erkrankten Patientin beiderseitige Sehstörungen in Folge von Neuritis optica auftreten, die sich zwar auf Jodkali besserte, aber doch schliesslich eine leichte Verfärbung der Papillen zur Folge hatte. Eine Andeutung hemianopischer Gesichtsfeldbeschränkung bestand zu keiner Zeit. Sehkraft nach Verlauf eines Jahres = $\frac{2}{3}$.
Peltesohn.

85) Ocular complications of typhoid fever, by Dr. Bull. (Med. Record. 1897. April 24.) Verf. unterscheidet unter den Folgezuständen am Auge nach Typhus sechs verschiedene Kategorien: 1. Die katarrhalische Conjunctivitis, 2. phlyktänuläre Affectionen während oder nach dem Fieber, 3. Accommodationsparese und Pupillenerweiterungen, 4) Netzhautblutungen, 5) Augenskellähmungen während der Reconvalescenz, 6) Neuroretinitis oder retrobulbäre Neuritis.
Peltesohn.

86) The optical treatment of very high Myopia, by Edward Jackson. The proposed operative treatment of myopia, by F. B. Schneidemann. (Med. a. Surgic. Reporter. 1897. July 3.) Beide Autoren sind Gegner der gegenwärtigen Strömung und halten für die Mehrzahl der hochgradigen Myopen die Gläsercorrection noch immer für das Rationellste; bezw. die prophylactische Behandlung der niederen Grade von Myopie für das Wichtigste. S. freilich kennt nur einen einzigen Operationsfall — aus eines Collegen Praxis!
Peltesohn.

87) Complete blindness due to acute poisoning from over-use of Jamaica-Ginger; recovery, followed by toxic amblyopia of ordinary chronic form, with eventual atrophy, by Archibald G. Howson. (Med. and Surgical Rep. 1897. July 24.) Nach einer acuten Alkoholvergiftung bei einem 32-jährigen Matrosen trat zuerst für die Dauer von 7 Tagen vollständige Erblindung bis auf Lichtschein ein, um sich dann binnen 4 Wochen allmählich zu verlieren. Nach Verlauf von weiteren 3 Wochen begann dann die Sehkraft wieder zu schwinden, dies Mal sehr langsam und unter gleichzeitiger Abblassung der Papillen mit Verengerung der Gefässe. Zuerst mochte eine acute Neuritis optica retrobulbaris oder ein Erguss in die Sehnervenscheide stattgehabt haben, während die abermalige Verschlechterung des Sehvermögens auf die consecutive Atrophie der Optici in Folge Druckes auf die Axencylinder zurückzuführen war.
Peltesohn.

88) A case of foreign body in the vitreous, by M. W. Zimmermann. (Philadelphia, College of Physicians, Sect. of Ophthalmology.) Patient trug das Fragment eines Kupferhütchens sieben Jahre lang ohne Schaden im Innern seines Glaskörpers, wo es sich in einer dünnen Einkapselung bei der ophthalmoskopischen Spiegelung nur bei genauester Untersuchung im dunklen Zimmer verrieth. Es bestand volle Sehschärfe.
Peltesohn.

89) Successful removal of a piece of steel from vitreous by use of a magnet, by Dr. Howard Hansell. (Ebenda.) Verf. entfernte mit den kleinen Magneten einen kleinen dreikantigen Eisensplitter, welcher nahezu $\frac{1}{2}$ Jahr im Glaskörper flottirt hatte. Sehschärfe nach der Operation $\frac{20}{60}$.
Peltesohn.

90) Unilateral albuminuric retinitis, by G. E. de Schweinitz. (Ebenda.) Verf. beschreibt zwei Fälle einseitiger Retinitis bei Morbus Brightii und hält sie mit Knies für keine so sehr seltene Erscheinung.¹ Ein Theil der Fälle bleibe auf ein Auge beschränkt, bis der Tod eintritt; ein andrer Theil aber werde schliesslich doch doppelseitig. Verf. regt den Gedanken an, ob

¹ Ich sah sie nur, wenn das 2. Auge ein künstliches. H.

solche Fälle nicht zur Katheterisirung der Ureteren und getrennte Urinuntersuchung herausforderten, um festzustellen, ob nur eine Niere erkrankt sei.

Peltesohn.

91) Tests for visual malingering and hysterical blindness, by Edw. Jackson. (Med. and Surg. Rep. 1897. April 17.) Unter den bekannten Methoden, Simulation von Blindheit nachzuweisen, ragen für die Simulation vollständiger Blindheit die Methode von Dr. Harlan und Priestley Smith hervor. Ersterer macht das sehende Auge durch starke Convex- oder Concavgläser ametropisch, so dass es die Buchstabentafel nicht entziffern kann, während das angeblich blinde Auge corrigiert wird, und lässt mit beiden Augen lesen. Smith's Verfahren richtet sich gegen die Simulation totaler Erblindung auf beiden Augen. Er stellt eine Flamme vor den Simulanten, ohne ihn aufzufordern, dieselbe zu fixiren, und setzt ihm dann ein Prisma von 6—8° mit der Basis nasenwärts vor das eine Auge. Sofort rückt das betreffende Auge nach aussen und beim Abnehmen des Prisma wieder nach innen. Die Methode weist nicht nur ein Sehvermögen überhaupt nach, sondern setzt sogar eine relativ scharfes Sehen voraus.

Peltesohn.

92) Ocular conditions in the relation to constitutional states, by Gertrude A Walker. (Med. and Surg. Report. 1897. March 6.) Enthält keine neuen Gesichtspunkte.

Peltesohn.

93) Lesions of the retinal vessels, retina and optic nerve, associated with gout, by Charles Stedmann Bull. (Med. News, 1897. May 8.) Die gichtischen Veränderungen am Augenhintergrund treten immer beiderseitig, vielfach auch gleichzeitig auf. Die ersten Anfänge sind so unscheinbar, dass sie übersehen werden können. Die allgemeine Gefässsklerose und die Netzhautexsudation betreffen hauptsächlich die Netzhautmitte und verursachen central progressive Sehstörungen. Eine Besserung der Letzteren ist nie zu erwarten, bisweilen aber ein Stillstand. Netzhautblutungen kommen nur in den ersten Stadien häufiger vor; später bei eingetretener Gefässwandverdickung sind sie weniger häufig. Die ophthalmoscopischen Netzhautveränderungen, welche um den hinteren Pol angeordnet sind, lassen in der Regel bis zuletzt die Macula selber frei. Microscopisch sieht man hauptsächlich die Nervenfaserschicht ergriffen. Der Opticus zeigt sich in der Regel nur intraocular verändert.

Peltesohn.

94) Durch Strabismus und andere Augensymptome ausgezeichnetener Fall von Hysterie, von Prof. Hitzig. (Berl. Klin. W. 1897. Nr. 7.) Der Fall präsentirt sich als eine typische traumatische Neurose in der Form der Hysterie nach Schreck. Pat. litt neben Schmerzen in den Augen an mehr oder weniger hochgradiger Gesichtsfeldbeschränkung und an Amblyopie. Ausserdem zeigt sich einseitiger und doppelseitiger Strabismus convergens und Verengerung und Starre der Pupillen. Alle diese Erscheinungen waren durch suggestive Einflüsse hervorgerufen worden, als seine Aufmerksamkeit auf die Augen hingelenkt wurde.

Peltesohn.

95) Resection der Cervicalganglien des Sympathicus bei Morbus Basedowii, von Dr. Jonnesen. (Centralbl. f. Chirurg. 1897. 16. Januar.) Verf. sah nach Resection der oberen und mittleren Cervicalganglien in einem Falle von Basedow den Exophthalmus schwinden, den Kropf abnehmen und die schweren nervösen Erscheinungen zurückgehen. Daraufhin exstirpirte er in weiteren 2 Fällen alle drei Ganglien. In beiden wurde derselbe Erfolg erzielt: Struma wurde geringer, Exophthalmus verschwand; in dem einen blieb Tachy-

cardie bestehen. Selbst doppelseitige Totalresection der Ganglien verlief ohne üble Folgen. Peltessohn.

96) Bilateral non-suppurative dacryoadenitis, by Dr. R. L. Randolph. (Arch. of Oph. 1897. Nr. 1.) Verf. beschreibt einen jener seltenen Fälle, die Hirschberg treffend als Mumps der Thränendrüse bezeichnet hat. Es betraf eine 39jährige Negerin, welche auf beiden Seiten erkrankt und etwa sechs Wochen hindurch an äusserst schmerzhafter Anschwellung der Gegend der Thränendrüsen litt. Diese Schwellung war prall elastisch und verdeckte die äussere Hälfte der Augäpfel; links war der Bulbus nach innen und etwas nach unten verdrängt. Quecksilber, Jodkali und heisse Umschläge brachten nur langsame Besserung. Noch nach sechs Monaten konnte man links noch eine leichte Vergrösserung der Thränendrüse constatiren. Peltessohn.

97) Offenbleiben der Vorderkammer nach Cataractextraction, von Dr. R. L. Randolph. (Johns Hopk. Hosp. Bullet. 1897. June.) Verf. sah bei einer Cataractextraction die Vorderkammer 17 Tage hindurch offen bleiben. Die Sehschärfe nach 4 Wochen betrug etwa $\frac{1}{10}$. Peltessohn.

98) Ein Fall von Choroidalsarkom. Demonstration von Dr. Best in der medicinischen Gesellschaft in Giessen. (Deutsche med. Woch. 1897. Vereinabeilage Nr. 20.) Das Präparat stammt von einer 66jährigen Tagelöhnerin, welche wegen der Erscheinungen einer chronischen Iridocyclitis enucleirt worden war. Es stellt sich ein pigmentirtes Sarkom heraus, welches bereits über den Opticus hinaus geschritten war, und nach kurzer Zeit den Tod unter Hirnerscheinungen herbeiführte. Die microscopische Untersuchung ergab den ungewöhnlichen Befund eines Endothelioms, dessen Zellen sehr reich an Glykogen waren. Die Sarkomzellen waren theils entlang den Adventitialscheiden der Blutgefässe gewuchert, theils von den Endothelien der Lymph- und Saftcanälchen ausgegangen. Zwischen ihnen verzweigte sich ein bindegewebiges Reticulum. (Genauerer Befund in Ziegler's Beiträgen zur pathologischen Anatomie.) Peltessohn.

99) Some unusual congenital anomalies of the eye, by M. Burnett. (Ophthalm. Record. 1897. January.) 1. Eigenthümliche Bindehautfältelung in beiden Augen. 2. Angeborene Hornhauttrübung. 3. Flottirendes filamentöses Band im Glaskörper. Peltessohn.

100) Strabismus, by G. A. Berry. (A Lecture delivered before the Royal College of Surgeons, Edinburgh.) — (The Edinb. Med. J. 1897. Nr. 1—3.) In einem weit ansholenden Vortrage über das Schielen fasst Verf. das Wesen des convergirenden Strabismus als den Zustand auf, zu welchen das Gleichgewicht der Muskel führt, wenn die Interni längere Zeit eine abnorm starke Innervation zur Convergenz erhalten haben, und das divergente Schielen als die Gleichgewichtstörung in Folge geringer oder gar keiner Innervation zum Convergiren. Ersterer ist ein activer, letzterer ein passiver Zustand. Periodisches Schielen rath er gar nicht zu operiren, sondern optisch zu corrigiren; bei Divergenz erstrebt er volle Correction durch Verlagerung eines oder beider Interni, wenn gar keine Convergenz übrig geblieben ist. Andernfalls, bei ziemlich guttem Convergenzvermögen müsse man sich schon mit der blossen Tenotomie versehen. Latente Divergenz soll nur, wenn sie fünf Meterwinkel übersteigt, operirt werden. Bei der Convergenz macht er nach einander: Tenotomie des einen Internus, dann des andern; dann die Verlagerung des einen Externus, schliesslich die des andern, je nach der Stärke des Schielgrades.(?) Peltessohn.

101) The eyelid symptoms in exophthalmic goitre, by Arthur Maude. (The Edinburgh Med. Journ. 1897. August.) Verf. bespricht das v. Graefe'sche und Stellwag'sche Symptom beim Basedowii in seiner Würdigung durch spätere Autoren wie Griffith, Mann, Eulenburg, Jackson, Sharkey und Ferri und sucht ihre Ursache in Veränderungen im Kerngebiet des Oculomotorius, die sich ja auch durch Paresen der äusseren Augenmuskeln, namentlich der Interni verrathen. Das unregelmässige Schwanken der Symptome erkläre sich einmal aus der complicirten Anlage des Oculomotoriuscentrum, andererseits aus dem wechselnden Grade der Willenskraft, die auf die Muskeln einwirkt.

Peltesohn.

102) A severe case of retinal hyperaesthesia from prolonged exposure to strong light, by Charles Steele. (The Edinburgh Med. Journ. 1897. September.) Verf. beschreibt einen Fall von ganz ungeheuerlicher Lichtscheu mit ausgedehnter Trigemiusneuralgie, welche eine 38jährige Dame nach wochenlangen photographischen Aufnahmen in hellem Sonnenschein befallen hatte und dieselbe für sieben Wochen in einem absolut verdunkelten Zimmer gefangen hielt. Noch nach 1½ Jahren bestand eine gewisse Empfindlichkeit gegen helle Beleuchtung. Sie verlor sich später allmählich gänzlich.

Peltesohn.

103) Augenheilanstalt in Basel. Jahresbericht 1896. (Basel 1897.) Der vorliegende Bericht ist von dem Nachfolger von Schiess, von Prof. Meltinger herausgegeben. Aus der Fülle der Einzelheiten sei im Sinne des Herausgebers die Behandlung bestimmter Affectionen durch subconjunctivale 2% Kochsazlinjectionen (eine ganze Pravaz'sche Spritze voll wird gespritzt!) hervorgehoben. Verf. hat namentlich in 8 Fällen von Hypopyonkeratitis und in einem Falle von traumatischer Hornhautnekrose sehr erfreuliche Erfolge damit erzielt. Bei der Retinitis pigmentosa verspricht er sich davon etwa den Nutzen wie von einer Schwitzkur, ein Hinausziehen der Erbblindung, wenn auch keine Heilung; ebenso glaubt er bei Netzhautablösung durch concentrirtere (2,4—10%) Lösungen die Resorption der subretinalen Flüssigkeit anregen zu können. Bei der Keratitis parenchymatosa hat ihm die Solutio Fowleri zu einer rascheren Regeneration des Hornhautendothels verholfen und dadurch dem Parenchym die Möglichkeit gegeben, sich schneller zu normalisieren.

Peltesohn.

104) Ueber die durch Raupenhaare bedingten Augenaffectionen, von Prof. Vossius in Giessen. (Zeitschr. f. pract. Aerzte. 1897. Nr. 13.)

Neuburger.

105) Ueber den schädlichen Einfluss der behaarten Raupen auf den Organismus des Menschen und der Thiere, insbesondere auf die Augen, von Alex. Natanson. (St. Petersburg. med. Wochenschr. 1897. Nr. 12.) Es dürfte sich empfehlen, beide den gleichen Gegenstand behandelnde Arbeiten gemeinsam zu besprechen. Wie schon der Titel sagt, fasst Nat. seine Ausführungen weiter, indem er unter Citirung zahlreicher älterer Quellen, sowie unter Anlehnung an eine ausführliche Arbeit von Lauden (Einige Bemerkungen über die Processionsraupen und die Aetiologie der Urticaria endemica, Virch. Arch. 1891. Bd. 125) die Natur der in Betracht kommenden Raupen, sowie die Art der Infection und die Krankheitserscheinungen an Thieren sowohl wie an Menschen beschreibt. Man sah Urticaria, sogar zuweilen Phlegmonen, Schwellungen der Pharynx- und Larynxschleimhaut, Bronchitis, Pneumonie(?), bei Kindern Leucorrhoe und Phimose durch die feinen,

brüchigen Raupenhaare eintreten. Das von beiden Autoren geschilderte Krankheitsbild am Auge ist durch die in diesem Centralblatt schon besprochenen, häufigen Mittheilungen der letzten Jahre genügend bekannt. Beide sind im Stande, neue interessante Eigenbeobachtungen zu bringen, die im Folgenden besprochen werden sollen. Der Fall von Vossius wird in einer Dissertation (Boström, H., Casuist. Beiträge zur Kenntniss der epibulbären Neubildungen, Gießen 1897) genauer beschrieben, er betrifft einen 23jährigen, sonst gesunden Zimmermann, dem angeblich erst seit 14 Tagen im Lidspaltenbezirk des Auges nach innen unten von der Hornhaut, ohne nachweisbare Ursache, ein 7 mm langer, 3 mm dicker und breiter, gelbröthlicher, einem Tuberkelknoten sehr ähnlicher, der Sclera fest aufsitzender Tumor schmerzlos gewachsen war. Der zufallsfrei entfernte Tumor besteht aus Epitheloid- und Rundzellen, zeigt einzelne Riesenzellen und inmitten eines Rund- und Eiterzellenhaufens 3 im Quer- und Längsschnitt getroffene typische Raupenhaare. Die Untersuchung auf Tuberkelbacillen war negativ gewesen; ein Recidiv war in $1\frac{1}{4}$ Jahre nicht eingetreten. Verf. glaubt, dass Patient sich selbst die Haare eingerieben habe, welche von Baumborken stammend, an seinem Finger angeklebt waren. Sie gehörten sicher einer abgestorbenen Raupe an, da sie keine acute Entzündung, sondern wie andere Fremdkörper Granulombildung veranlasst hatten. Im Gegensatz dazu beschreibt Nat. einen (angeblich erst den dritten bisher bekannten) frisch beobachteten Fall. Dem 20jährigen Fräulein war tags zuvor von einem Kinde eine grosse, braune, haarige Raupe an das rechte Auge geworfen worden und hatte heftigen Reizzustand und einen oberflächlichen Kratzer auf der Hornhaut erzeugt. Nachdem dieser Zustand unter Atropin-Cocain-Salbe und feucht-warmen Umschlägen in einigen Tagen zurückgegangen war, erschienen auf der Hornhaut kleine Bläschen und Infiltrate, die in 1—2 Tagen verschwanden, während sich im Hornhautparenchym zarte streifige Trübung ausbildete. In der 2. Woche wurde das Auge wieder roth, starke Schmerzen und Druckempfindlichkeit liessen Iridocyclitis befürchten; nach 3 Tagen trat jedoch wieder Besserung ein; gleichzeitig traten auf der Conj. bulbi und palp. sup. kleine Knötchen auf, die jedoch nach einigen Wochen wieder verschwanden, hierauf kamen 2—3 neue zum Vorschein und noch nach 4 Monaten war ein solches in der Conjunctiva bulbi zu sehen. Im Uebrigen war das Auge von der 3. Woche an reizfrei, und die durch die Keratitis herabgesetzte Sehschärfe hob sich wieder bis zur Norm. — Dem in diesem Centralblatt 1895 S. 539 angegebenen (Lawford) Literaturverzeichnis über den betreffenden Gegenstand wäre, abgesehen von den im Laufe dieser Besprechung erwähnten Arbeiten noch hinzuzufügen: Baas, toxische Entzündung der Conjunctiva (durch Raupenhaare). Klin. Monatsbl. 1888. Bd. 26. — Hanke, über Ophthalmia nodosa, Augenerkrankung durch Raupenhaare. Deutschmann's Beitr. z. Augenheilk. XXIII. 1896. (Dieses Centralbl. 1896. S. 527.) Neuburger.

106) Beitrag zur Pathologie und Therapie der Cataracta traumatica, von Karl Rauschenbacher aus Schaffhausen. (Inaug.-Diss. Basel 1897.) Im Anschluss an die von Müller 1883 veröffentlichte Darstellung über die von 1872—82 beobachteten Wundstare an der Baseler Augenklinik bespricht Verf. das gleiche Thema unter Zugrundelegung der von 1882—95 beobachteten 91 Fälle, deren Krankengeschichten sämtlich genau angeführt werden. Es sind nur reine Fälle beschrieben, bei denen die Linsenverletzung das beherrschende Symptom bildet, ohne tiefere Verletzungen des Auges. Zunächst wird das nur spärlich vorhandene Literaturmaterial erörtert, dann nach Anführung der Krankengeschichten die Aetiologie besprochen. Nur 6% ent-

stehen durch Schlag aufs Auge ohne Durchbohrung der Bulbushäute, meist sind es durchbohrende Verletzungen durch Eisen- oder Kupfersplitter (selten), welche mitunter sich dauernd im Auge niederlassen, Dornaweige, Steinsplitter, Scheeren, Messer, Schuster-Ahlen, Gabeln. 38 mal war das r., 53 mal das l. Auge (s. Niden, dies. Centralbl. 1895. S. 161. — Ref.) betroffen; der grösste Procentsatz gehört dem Alter der grössten gewerblichen Thätigkeit an, zwischen 15 und 50 Jahren; meist sind es Metallarbeiter und Steinhauer; nur 13 mal sind Weiber betroffen. Bezüglich der vielgestalteten Symptome, die natürlich im Grossen Ganzen wenig Neues bieten, der Prognose (nur 40% erreichen eine S. von $\frac{1}{10}$ und mehr), der Dauer und des Verlaufes, sowie der Behandlung muss auf das Original verwiesen werden. Letztere ist auch die bisher gebräuchliche, nur dass Verf. zur Entfernung des getrübten Linsenkernelns nach Anlegung des Hornhautschnittes Ausspülung der Vorderkammer mittelst Undine empfiehlt, wie sie von Röthlisberger (s. d. Centralbl. 1893, S. 256) schon beschrieben ist bei Operation des Altersstares. Mit den Schlusssätzen, dass weitaus die Mehrzahl der Fälle mit gleichzeitiger Perforation der Bulbushüllen einhergeht, dass traumat. Cataract ohne Perforation optisch die günstigste Resultate giebt, vorausgesetzt, dass keine Bulbusquetschung stattgefunden hat, dass operative Eingriffe so lange hinauszuschieben sind, als noch Entzündungserscheinungen bestehen, vorausgesetzt dass keine zwingende Indicationen wie Secundärglaucom für Operation vorhanden sind, sowie endlich dass das beste Sehvermögen nach operativen Eingriffen durch die Anwendung der Undine erreicht wird, wird man sich abgesehen vielleicht von dem letzten einverstanden erklären können. Durch die genaue Mittheilung der Krankengeschichten und deren Besprechung bietet die Arbeit viele interessante Einzelheiten.

Neuburger.

107) Zu den Verletzungen der Augenhöhle, von Dr. Cramer, Augenarzt in Cottbus. (Monatsschrift für Unfallheilkunde. 1897.) Ein 8jähr. Mädchen hatte sich mit einer Stricknadel verletzt unterhalb des linken Auges, in der Jochbeingegend; sie zeigte dort eine Hautabschürfung und geringes Oedem des Unterlides, sonst nichts; bestimmt wurde verneint, dass die Nadel abgebrochen wäre. Nach 6 Wochen kommt Patientin wieder mit einer Fistel an der Verletzungsstelle, aus der in Narkose das 6,2 mm lange, 2,5 g schwere, stark verrostete Ende der Nadel entfernt wurde. Die Nadel muss wohl, da sie den Horizontaldurchmesser der Orbita weit überragte, die Nasenhöhle sich vielleicht bis zur andern Orbita quer erstreckt haben, da sonstige ernstliche Erscheinungen fehlten. Eine leichte Parese der Abwärtswender, sowie eine solche nach der Entfernung der Nadel aufgetretene des rechten Rectus externus verschwanden bald spurlos. — Nicht so günstig verlief eine ähnliche Verletzung links innen oben bei einem 8jähr. Mädchen; hier war zwar die Nadel von der Mutter gleich wieder entfernt worden; doch entwickelte sich pulsirender Exophthalmus, den Verf. auf die Bildung eines Aneurysma spurium innerhalb der Orbita zurückführt; Zustand binnen 2jähriger Beobachtung unverändert. — Der letzte Fall wurde nur kurz beobachtet. Verletzung mit einer Heugabel am rechten Orbitalrand. Sofortige Erblindung (Sehnerv blass); Augapfel mässig vorgetrieben, steht ganz unbeweglich nach vorn; da die Orbitalblutung, deren äussere Erscheinungen erst einige Tage später auftraten, diagnosticiert Verf. einen Bruch im Canalis opticus.

Neuburger.

108) Diagnosis and treatment of affections of the frontal sinuses, by F. Fehleisen, M. D. San Francisco. (Med. Rec. 1897. 7. Aug.) Chronische

Fälle werden oft falsch aufgefasst als Supraorbitalneuralgie, Migräne u. dgl. Die sonstigen eingehenden Ausführungen sind im Original nachzusehen.

Neuburger.

109) Die Wirkungen der Augenmuskeln und die Erscheinungen der Lähmungen derselben, von Dr. Oskar Zeth. (Leipzig u. Wien 1897.) Verf. will auf physiologischer Grundlage eine Darstellung der Gesetze für die Bewegungen des Augapfels, der Bedingungen des Einfachsehens und der Entstehung der Doppelbilder bei Augenmuskellähmungen geben. Zur Unterstützung sind 2 Figuren im Text und eine Tafel, welche auf Grund der 3 Axen des Fick'schen Coordinatensystems construiert ist, sowie eine zweite, welche ein bewegliches Schema zur Darstellung der verschiedenen Doppelbilder enthält, beigegeben.

Neuburger.

110) Ueber einige für den praktischen Arzt wichtige Massnahmen der ocularen Antisepsis, von Prof. Dr. Helfreich in Würzburg. (Der ärztliche Praktiker 1897. Nr. 13.) Behandlung von Verletzungen, catarrhalisch-eczematösen Erkrankungen jugendlicher Augen und der Blenn. neonatorum.

Neuburger.

111) Ueber Erwerbs-Verminderung bei Augenverletzungen, von Konrad Borbrik. (Diss. inaug. Berlin 1897.) Zunächst theoretische Besprechung der Formeln von Magnus und Groenouw, welche letzere Verf. für die am wenigsten complicirte und für den praktischen Arzt bequemste hält; bestreiten müssen wir jedoch, dass eine Rente von 20% für den Verlust eines Auges, die Groenouw für angemessen hält, ausreichend ist, nicht einmal für Berufsklassen mit geringen optischen Ansprüchen. Sodann folgt als lehrreicher Theil der Arbeit die Angabe der Lohnverhältnisse vor und nach dem Unfall über 25 Fälle aus der Berufsgenossenschaft der Feinmechaniker, bezüglich deren Einzelheiten auf's Original verwiesen werden muss, von denen leider nur 16 vollständig sind. Diese letzteren bezogen durchschnittlich eine Rente von 34,2%, während ihr Erwerbsverlust nur 21,9% betrug. „Im Durchschnitt sind also die Arbeiter genügend entschädigt“, sagt Verf. — Aus der Tabelle scheint uns aber gerade im Gegentheil hervorzugehen, wie schlimm es noch mit der Rentenabschätzung nach welcher Formel auch immer zu stehen scheint. Denn nur in einem Fall war das Einkommen vor und nach dem Unfall gleich, und die scheinbar genügende Entschädigung stellt sich als Trugschluss heraus, da dieses Resultat nur dadurch zu Stande kommt, dass Fehlbeträge von 90 bis zu 307 Mark Mehreinkommen von 100 bis über 200 Mark gegenüberstehen. Würden derartige Untersuchungen noch zahlreicher vorkommen, so würde wohl die Unhaltbarkeit der theoretischen Formeln bald zu Tage treten. Neuburger.

112) Der gegenwärtige Stand der Unfallentschädigungsfrage bei Augenverletzungen, von Dr. v. Grolmann in Wiesbaden. (Zeitschr. f. prakt. Aerzte: 1897. Nr. 17.) Der vorliegende erste Theil bespricht die bis jetzt gewonnenen Leistungen der mathematisch-deductiven Methoden (Zehender, Joosten, Guillery, Magnus, Heddäus, Groenouw), die wir als bekannt voraussetzen dürfen. Nach mehr oder weniger starker Kritik der einzelnen Formeln, werden sie vom Verf. alle insgesamt abgelehnt; alle diese Rechenmethoden hätten absolut keinen anderen Werth als den einer hübschen mathematischen Spielerei, hätten weder unsere Kenntnisse über den Zusammenhang von Sehvermögen und Erwerbsfähigkeit gefördert, noch empfehlen sie sich aus den dargelegten Gründen. Zur Verwerthung in der Praxis, da wir über das Verhältniss von Sehschärfe und Erwerbsfähigkeit noch viel zu wenig wissen,

als dass es heutzutage möglich wäre, sie in irgend eine ziffernmässige Beziehung von allgemeiner Gültigkeit zu setzen, womit nicht gesagt sein soll, dass es überhaupt rationell ist, nach diesem Ziel zu streben. Vielmehr dürfte es gerathen sein, diesen schwankenden Boden ganz zu verlassen und sich der zwar langsamen, aber sicherer zum Ziele führenden Methode zuzuwenden, theils aus lehrreichen Einzelfällen, theils aus statistischen Massenerhebungen Schlüsse zu ziehen. Groenouw und Magnus haben allerdings auch auf diesem Gebiete bereits wichtige Aufschlüsse gegeben, die im 2. Theile der Arbeit besprochen werden sollen.

Neuburger.

113) Typische Hornhauterkrankungen bei Anilinfärbern, von Dr. A. Senn. (Corr. Bl. f. Schweiz. Aerzte. 1897. Nr. 6.) Ein 41 jähriger Arbeiter einer Baumwoll-Färberei zeigte, $R > L$, einen $2\frac{1}{2}$ mm hohen, 6 mm breiten Hornhautstreifen im Lidspaltenbezirk sepia Braun gefärbt, das Epithel darüber bläschenförmig abgehoben und so leicht aufsitzend, dass es sich wie ein Schleier abheben liess; auch die Conjunctiva erschien im Lidspalten theil gelblichbraun gefärbt; S betrug R 0,2; L 0,45. — Unter sämtlichen 35 Arbeitern der Färberei hatten fast alle über 40 Jahre alten diese Erkrankung, nämlich 10 die typische Braunfärbung der Conjunctiva, 8 ausserdem noch die der Hornhaut. Die Ursache sucht Verf. in den aus der heissen Färbeflüssigkeit (Anilinschwarz) aufsteigenden Dämpfen, welche die noch in starker Verdünnung ätzenden und färbenden Oxydationsproducte des Anilins (Chinone) enthalten. Durch Aussetzen der Arbeit kann unter Behandlung Besserung und Heilung eintreten, wenn auch erst nach Monaten. Zur Verhütung ist neben strengster Reinlichkeit der Arbeiter ausgiebige Ventilation erforderlich, da sich diese Erkrankung in einer anderen gut ventilirten Anilinfärberei nur andeutungsweise zeigte. (Aerztl. Sachverständ. Ztg. 1897. Nr. 18.)

Neuburger.

114) Die Zuverlässlichkeit der Credé'schen Einträufelung, von Dr. Schallehn. (Arch. f. Gynaek. Bd. 54. H. 1.) Die genau nach des Erfinders Vorschrift sofort nach der Abnabelung und vor der Bekleidung des Neugeborenen angewandte Methode hatte in der Göttinger Frauenklinik das Resultat, dass unter 917 Neugeborenen nur 2 an Blenn. erkrankten, und zudem erst am 8. Tage; sie sind als Spätinfection aufzufassen und nicht der Methode zu Last zu legen. Die Arbeit bespricht ferner die Vorschriften des Hebammenlehrbuches und die bekannte Cohn'sche Sammelforschung. (Aerztl. Sachverständ. Ztg. 1897. Nr. 18.)

Neuburger.

115) Zur Verhütung der Augeneiterung, von Dr. Klamann. (Allg. med. Central-Ztg. 1896. Nr. 82.) Trotz vorschriftsmässiger Einträufelung nach Credé entwickelte sich in einem Falle beiderseits Blenn. (am wievielten Tage post partum? Ref.). Anschliessend daran berichtet Verf. über seine angeblich stets erfolgreichen Behandlungsversuche der Blenn. mit Einträufelungen und Waschungen mittelst Kreolin (1—2 Tropfen auf eine Tasse abgekochten Wassers). Chinosol (1:500) beseitigte bei einem 2 tägigen Kinde eitrige Secretion mit Lidschwellung (? Blenn. — Ref.) in wenigen Tagen. (Deutsche Medic. Ztg. 1897. Nr. 44.)

Neuburger.

116) Ueber Läsionen der äusseren Cornealfäche und der Adnexe, von Dr. L. Grossmann, Augenarzt in Budapest. (Therap. Wochenschr. 1897. Nr. 31.) Dem Augenarzt bekannte — dem praktischen Arzt leider nur zu oft unbekannte therapeutische Maassnahmen; in klarer Weise geschildert.

Neuburger.

117) Zur Behandlung des Trachoms mit Jod, von W. Pytkow. (Wratsch 1897. Nr. 19.) S. diese von Niesnamow angegebene Methode in

diesem Centralbl. 1896, S. 648. Nach Beobachtung an 46 schweren Fällen hat sie keine Vortheile vor der üblichen medicamentösen und chirurgischen Behandlung, sie ist nur sehr einfach, bequem und nicht zeitraubend, führt aber langsamer zum Ziel. (Therap. Wochenschr. 1897. Nr. 31.) Neuburger.

118) L'airiol dans l'ophtalmie des nouveau-nés, par P. Ardin-Delteil. (Presse méd. 1897. Nr. 76.) Nachdem das eine Auge unter gewöhnlicher Behandlung mit 1% Lapislösung und fortgesetzten halbstündigen Ausspülungen sich binnen 3 Tagen nicht gebessert hatte und auch das andere erkrankte, strich Verf. Abends und Morgens eine 5% Airolsalbe auf die Lider unter Beibehaltung der Ausspülungen (!). Nach 5 Tagen Heilung. Es dürfte sich, wenn überhaupt, nur um ganz leichte Blenn. gehandelt haben; denn in dieser Frist kann auch das Airol keine Blenn. heilen. (Therap. Wochenschr. 1897. Nr. 40.) Neuburger.

119) Zur Therapie der Blennorrhoea neonatorum, von Prof. Pflüger in Bern. (Corr. Bl. f. Schw. Aerzte. 1897. Nr. 12.) Mit Recht warnt Verf. vor den verschiedenen Neuerungsversuchen; das alte erprobte Verfahren: Kälte im Stadium der Schwellung, fleissige Auswaschung mit 4% Borlösung, Verhindern des Verklebens der Lider mit Vaseline, und Aetzungen 1—4 mal täglich, je nachdem, mit Arg. nitr., von 0,3% beginnend bis zu 2% Lösung, bewährt sich immer noch am besten. Neuburger.

120) Ueber die Wirkung und Anwendung des Holocaïns, von Alex. Natanson, Moskau. (St. Petersb. med. Wochenschr. 1897. Nr. 32.) Holocaïn wirkt rascher als Cocaïn, auch bei entzündlicher Reizung, hält ebenso lange an, ist billiger, beeinflusst weder die Pupille, noch Accommodation, Lidspalte oder Augendruck, und schädigt die Hornhaut nicht. Neuburger.

121) Das Trachom. Eine ophthalmologisch-geographische Studie. Von Prof. Chibret. (Wien. klin. Rundschau 1896, Nr. 44—47.) I. Krankheits-erreger und Ansteckungsfähigkeit. a) Der Mikroorganismus des Trachoms ist bisher noch unbekannt. b) Es besteht einige Analogie zwischen der Körnung der Conjunctiva bei Trachom und der Tuberkelbildung. Die verschiedenen Formen des Trachoma simplex, Catarrh, Folliculitis, Körnung des Conjunctivalgewebes, Frühjahrs-catarrh sind verschiedene Reactionsarten der Conjunctiva auf die Trachom-infection(?). Alle diese Formen können aber, ebenso wie das Trachom selbst, auch eine andere Ursache haben als die spezifische Trachominfection. c) Ansteckung ist nur häufig in Gegenden, wo die Bevölkerung sehr empfänglich und die Virulenz der Infection dadurch gesteigert ist. In Gegenden, wo die Trachomfrequenz unter 1% herabsinkt, besteht überhaupt keine Ansteckungsgefahr.(?) II. Terrain, Rasse, Beschäftigung, Nahrung, Constitution. a) Die Aetiologie des Trachoms ist von der Rassenbeschaffenheit beherrscht.(?) Die Rassenimmunität kann eine absolute (canadische Wilde) oder eine relative (Neger, Kelten) sein. Mischlinge nehmen in höherem oder geringerem Grade an der Immunität ihrer Vorfahren Theil. Der Neger ist relativ immun (0,2% und weniger), der Weisse hat eine mittlere (0,5—50), die gelbe Rasse die höchste (70—75%) Empfänglichkeit. b) Die Beschäftigung scheint keinen wesentlichen Einfluss zu haben. c) Unge-nügende Nahrung, schlechte hygienische Bedingungen, Unreinlichkeit, sowie d) sympathische Constitution prädisponiren für Trachom. III. Meteorologische und atmosphärische Einflüsse, Temperatur, Feuchtigkeit, Insolation. Höhenklima ist besonders in Verbindung mit Kälte und Feuchtigkeit der Ausbreitung des Trachoms ungünstig, dagegen heben Trockenheit und Hitze diese günstige Wirkung

der Höhe auf. Analog der Höhe scheinen gewisse klimatische Verhältnisse an den Meerküsten zu wirken. (Deutsche Medic.-Ztg. 1897. Nr. 44.)

Neuburger.

122) Ueber die Verbreitung und Bekämpfung der contagiösen Augentzündung, von Dr. Dobczynski in Christburg i/Westpr. (Deutsche Med.-Ztg. 1897. Nr. 10.) Eine Hauptansteckungsgefahr bilden die zur Sommerzeit zugereisten, stark mit Trachom durchseuchten russisch- und deutsch-polnischen Feldarbeiter. Verf. hat selbst bei seinen Untersuchungen zwar keinen Fall von Uebertragung auf die heimische Bevölkerung gesehen, zweifelt aber trotzdem nicht an deren Vorkommen, und schlägt deshalb die Beibringung eines Gesundheitsattestes für die einzustellenden Arbeiter vor, Zurückweisung der erkrankten fremden und Belehrung der Arbeitgeber. Neuburger.

123) Beitrag zum Studium der klinischen Urologie der Cataract, von Dr. Frenkel, Lyon. (Lyon méd. 1896. No. 14.) Bei 259 Cataract-kranken (128 Männer, 131 Frauen) war die Harnmenge vermindert; die Concentration, im Mittel gleich der bei normaler Diathese, bewies verminderte Ausscheidung von Harnsalzen. Der Harnstoff war meistens vermindert, die Chloride normal oder gesteigert, Phosphate theils vermindert, theils normal, theils vermehrt; Cataract mit Phosphaturie ist nicht selten, häufiger als Cataract mit Glycosurie. Diabetische Cataract wurde in 1,16% beobachtet; weder Diabetes noch Cataract schienen besonders schwer zu sein. Physiologische Albuminurie ist ebenso häufig bei Cataract wie bei normalen Menschen; pathologische Albuminurie wurde nur in 0,6% gefunden. Häufig kann man Peptonurie finden; doch ist sie nicht speciell zugehörig zu Cataract. (Deutsche Medic.-Ztg. 1897. Nr. 44.)

Neuburger.

124) Ectropium beider Lider des rechten und des Unterlides des linken Auges demonstrierte E. Thomson in der Glasgower medicinischen Gesellschaft (Gl. med. Journ. 1897, Nr. 4). Der rechte Bulbus war nicht atrophisch. Das Hornhautepithel wucherte regelmässig und trocknete zu einer harten Schale ein, die sich nach einiger Zeit abstieß, so dass die Frau nach zeitweise völliger Blindheit wieder leidlich sehen konnte. (Deutsche Medic.-Ztg. 1897. Nr. 44.)

Neuburger.

125) Die syphilitischen Erkrankungen des Auges, von Dr. Gessner, Augenarzt in Bamberg. (Münch. med. Wochenschr. 1897. Nr. 15.) Die bei erworbener Syphilis erworbenen Augenkrankheiten werden, ohne Neues zu bringen, in gedrängter Kürze besprochen.

Neuburger.

126) Initialaclarose am oberen Augenlide, von Dr. Rob. Fuchs, Augenarzt in Mannheim. (Münch. med. Wochenschr. 1897. Nr. 17.) Der 29jährige Schlosser zeigte an der oberen Uebergangsfalte B auf der stark gerötheten und diffus geschwollenen Conjunctiva des Lides ein schmutzig aussehendes etwa die Hälfte eines Pfennigs grosses grau belegtes Geschwür, mit harter Infiltration seines Randes. Die Conjunctiva bulbi B ziemlich injicirt, beiderseits Conjunctivitis cat. chron. levis. Vor dem rechten Ohre eine ca. haselnussgrosse und unter dem Ohre am Unterkiefermuskel eine etwas grössere angeschwollene Lymphdrüse. Das von aussen gesehene, einem Hordeolum gleichende Geschwür besteht seit 8 Tagen. Aetiologisch interessant ist der Umstand, dass Patient zu Hause ein hereditär-syphilitisches Pflegekind hat; dies hat er mit grauer Salbe eingerieben, ist mit seiner Hand an offene der Epidermis beraubte Hautstellen des Kindes gekommen und muss sich dann wahrscheinlich, veranlasst durch einen geringen Juckreiz in Folge der bestehenden Conj. cat. chron.

mit der beschmierten Hand ins Auge gekommen sein, wo dann das Gift in eine kleine Wunde der Bindehaut eingedrungen ist. Das Geschwür vernarbte bald; am 17. Tage nach der ersten Untersuchung beginnende Roseola; 4 g graue Salbe pro die.

Neuburger.

127) Ein Fall primärer Syphilis der Conjunctiva, von Dr. Wladislaw Reiss, Krakau. (Arch. f. Derm. u. Syph. XXXV.) Erbsengrosse, flache, knorpelharte Geschwulst mit gelblich livider Oberfläche in der linken unteren Uebergangsfalte nahe dem Canthus externus, die bei geschlossenen Lidern keine Hervorwölbung bildete. Lidödem, Chemosis, Schwellung der submaxillaren Drüsen, Roseola. Der 25jährige Patient wurde wohl gelegentlich der Behandlung seines längere Zeit schon bestehenden Trachoms inficirt. (Deutsche Medic.-Ztg. 1897. Nr. 36.)

Neuburger.

128) Ein Fall von syphilitischem Primäraffect an der Caruncula lacrymalis, von Dr. M. Gravagna. (Gaz. degli osped. 1896. Nr. 68.) Zunehmende Röthung und Schwellung der linken Carunkel, auf der sich nach 20 Tagen unter Kopfschmerz, Mattigkeit und leichtem Fieber ein ca. bohnengrosser, oberflächlich leicht abgeschürfter, knorpelharter Knoten entwickelt hatte; Schwellung der praeauricularen Drüsen; in der 5. Woche Roseola. Die 42jähr. Krankenpflegerin auf der syphilitischen Abtheilung der Universitätsklinik in Catania soll sich die Erkrankung durch unzüchtigen Verkehr mit Kranken zugezogen haben. (Deutsche Medic.-Ztg. 1897. Nr. 36.)

Neuburger.

129) Ueber Anesin, ein neues Ersatzmittel des Cocains, von Dr. Zoltán v. Vámosy, Budapest. (Therap. Beil. Nr. 8 d. D. med. W. 1897. Nr. 36.) A. ist die wässrige Lösung einer längst bekannten, von Willgerodt dargestellten Verbindung, des Trichlor-pseudo-butylalkohols oder Acetonchloroforms. Die eingehenden Studien des Verf.'s sind im 5. Bande des Magyar Orvosi Archivum ungarisch publicirt. Wir beschränken uns hier auf seine Verwendung in der Augenheilkunde, indem wir das Gutachten von Dr. Grosz mittheilen. Das A. wurde auf der Augenklinik der Budapester Universität mehrfach angewendet. Die einfache Einträufelung macht Bindehaut und Hornhaut anästhetisch, aber nicht in dem Maasse wie eine 5% Cocainlösung; das Baden des Auges (in den unteren Conjunctivalsack wurde bei dem liegenden Kranken eine Minute lang ununterbrochen eingetröpfelt) ruft eine totale oberflächliche Anästhesie hervor. Die Empfindlichkeit des Iris wird nicht beeinflusst. Die subconjunctivale Einspritzung verminderte die Schmerzen einer Enucleation nicht; die subcutane Injection bei der Exstirpation des Thränensackes hatte glänzenden Erfolg. Reizerscheinungen, Pupillenveränderung traten nicht ein. Die bisherigen Resultate ermuntern zu weiteren Versuchen. Zwar wird es das Cocain nicht ersetzen, insbesondere bei grösseren Augenoperationen, doch dürfte es wegen Fehlens von Nebenerscheinungen und wegen seiner Haltbarkeit für die Entfernung von Fremdkörpern geeignet sein. Ueber den Preis ist nichts gesagt. Innerlich (0,5 bis 1,0) verursacht es normalen, von Nebenwirkungen freien Schlaf. Es ist in Wasser 1 bis 2:100 löslich und entspricht dann in Wirksamkeit einer 2%igen Cocainlösung, frei von localer Reizwirkung und allgemeiner Giftwirkung.

Neuburger.

130) Die galvanokaustische Glühnadel, ein Mittel zur Beseitigung lästiger Haare, von Dr. F. Bloebaum, Köln. (D. Mediz.-Ztg. 1897. Nr. 60.) Die Entfernung von Haaren auf galvanokaustischem Wege geschieht rascher, schmerzloser, sicherer, auch ohne sichtbare Narbenbildung, wie auf electrolytischem Wege. Verf. hat sich folgende Nadel construiert: an einem

mehrere Milimeter dicken geraden oder an dem oberen Ende etwas winkelig abgebogenen 4—5 cm langen Kupferdraht wird unten eine feinspitzig auslaufende Platinnadel angeschmolzen von ca. 1—2 cm Länge; sie wird oben mit ihrem kupfernen Ende in das eine Loch eines passenden Handgriffes eingeschraubt. Eine zweite Platinnadel an einem laugen mehrfach gewundenen dünneren Kupferdraht, über den in der Nähe der Platinnadel eine hölzerne Oese zum besseren Anfassen angebracht ist, wird in die zweite Oeffnung des Handgriffes eingesteckt und festgeschraubt. Die erste Nadel ist die Operationsnadel, sie wird ca. 1 mm tief in den Haarbalg kalt eingesenkt und der Strom geschlossen; dadurch dass man die zweite stumpfe Hilfsnadel mit der linken Hand mit der ersten Nadel mehrere Milimeter über der Spitze in Contact bringt, erglüht diese und zwar um so mehr, je näher man ihr mit der über sie hinstreichenden Hilfsnadel kommt. Man muss sich allerdings hüten, mit der Hilfsnadel der Haut zu nahe zu kommen oder ganz dicht stehende Haare in einer Sitzung zu operiren, da sonst die Brandwunden zusammenfliessen und grössere Narben entstehen würden. Verf. hat in einer Sitzung von 10—15 Minuten 100 Haare entfernt. Nicht allein zu kosmetischen Zwecken, sondern auch bei Entropium, Trichiasis, zur Cantherisation kleiner, infectiöser Hornhautgeschwüre, eines Irisprolapses, eines Keratoconus will Verf. seine Glühnadel mit Vortheil anwenden. Neuburger.

131) Die Bedeutung der Gesichtsfelduntersuchung für die Allgemeindiagnose, von Privatdoc. Dr. Schloesser, München. (Münch. med. Wochenschr. 1897. Nr. 5.) Die Untersuchungen wurden mit farbigen Marken vorgenommen an Kranken mit gesunden Augen. Dabei fand sich je nach der Schwere der Erkrankung differirend eine concentrische Gesichtsfeldeinengung. Wohl hat das Fieber darauf Einfluss, aber die Hauptursache dürfte an den im Körper kreisenden Giften und der darniederliegenden Ernährung gelegen sein; letztere Ursache dürfte auch bei den Einengungen in Folge traumatischer Neurose, Neurasthenie und Hysterie ausschlaggebend sein. So fand sich nach Blutverlusten 3—5°, bzw. 10—12° Einengung; bei croupöser Pneumonie, mit 39—40° Fieber, 20—30° Einengung, die mit kritischem Abfall rasch verschwand; bei Abdominaltyphus, mit 38—39°, eine Einengung von 30°, die erst allmählich entsprechend dem lytischen Abfall wieder verschwand; bei Malaria nur während der Fiebertage Einengung von 20—30°; bei einer Angina fand sich Einengung auf 30—40°, die trotz Besserung des Allgemeinbefindens blieb, ja sogar noch stärker wurde; da brach am 4. Tage Diphtherie aus, nach deren Ablauf das G. F. erst normal wurde. Neuburger.

132) Mittheilungen über 400 Extractionen des Alters-Stars, ausgeführt durch Prof. v. Rothmund in der Universitäts-Augenklinik in München 1890—1896, von Dr. Ebner. (Münch. med. W. 1897. Nr. 11.) Am Abend vor der Operation Reinigung der Lider mit Seife, der Lidränder mit Oxycyanid 1:1000, jetzt mit Borsaure, und Ausspülung des Bindehautsackes mit derselben Lösung. Sterilisirung der Instrumente in kochender schwacher Sodalösung, des Verbandzeuges in strömendem Dampf. Nach der Operation Ausspülung mit in Eis gekühlter Oxycyanidlösung, Binoculus und Bettruhe 5—6 Tage lang. In der Regel Extraction nach oben mit Graefe'schem Messer, Ein- und Ausstich scleral, oben im Hornhautrande, meist mit Bindehautlappen. Iridectomy und Cystitomie. Extraction ohne Iridectomy nur an jüngeren, gesunden Leuten, die schon ein erfolgreich operirtes Auge besitzen. Extraction nach unten nur in besonderen Fällen. Die vollen Erfolge bis $S = \frac{1}{10}$ gerechnet, ergeben sich solche 63,5%. Verluste 1,7%, 5 mal Hornhautnecrose, 2 mal schwere Cyclitis. Allerdings ist bei Bemessung der

Erfolge zu erwägen, dass die Kranken grösstentheils dem Landvolk angehören, und nur 45 später nochmal untersucht werden konnten; von diesen zeigten 42% Verbesserung zu vollem Erfolg. 46 Discisionen, meistens erst nach Monaten; in 2 Fällen Cyclitis; die D. wird nur in dringenden Fällen gemacht. Secundärglaucom wurde nicht beobachtet. Ecclatant ist die Besserung der Resultate durch Sterilisirung der Instrumente und Verbandstoffe. Bezüglich der weiteren zum Theil interessanten Einzelheiten muss auf das Original verwiesen werden.

Neuburger.

133) Zu den Psychosen nach Augenverletzungen, von Dr. Stanislaus Szuman in München. (Münch. med. W. 1897. Nr. 1.) Psychosen nach Augenoperationen sind schon mehrfach beobachtet worden; Verf. erwähnt die betreffende Literatur. In seinem Falle war im Anschluss an eine anderweitig behandelte septische(?) Hornhautentzündung durch Fremdkörper eine dem acuten Schwachsinn sehr ähnliche Psychose bei einem nicht belasteten, früher gesunden 37 jährigen Pat. entstanden; auffallende Beeinträchtigung der intellectuellen Vorgänge, Sinnestäuschungen, Gemüthsdepression, Kopfschmerzen. Beträchtliches Leucom; S = Lichtperception(?). Unter Massage Aufhellung und Besserung auf S = $\frac{1}{3}$. Ebenso trat unter entsprechender psychischer und somatischer Behandlung (Bäder, Massage) binnen 8 Wochen bedeutende Besserung des psychischen Zustandes ein.

Neuburger.

134) Stereoskopische Bilder. Zum Gebrauch für Schielende, von Dr. v. Pflugk. (Wiesbaden 1897.) Um bei Schielenden durch Uebungen mit stereoskopischen Bildern die Verschmelzung zweier Bilder zu einem und damit Einfachsehen zu erreichen, dienen auf 24 Tafeln Bilder, bei denen der Abstand der einzelnen Bildhälften von einander verstellbar ist, während bei andern derartigen Bildern diese Veränderung des Abstandes nur durch Zugabe je einer beweglichen Tafel ermöglicht ist.

Neuburger.

135) Mittheilungen über elastisches Gewebe im Auge, von Dr. H. G. Stutzer, I. Assistent der Universitäts-Augenklinik in Greifswald. (Deutsche med. Wochenschr. 1896. Nr. 42.) Da die Methoden zum Nachweis elastischer Fasern bis vor Kurzem noch unvollkommen waren, sind auch die bisherigen Mittheilungen über dieselben im Auge noch spärlich. Sie werden vom Verf. kurz besprochen, sodann seine Untersuchungsmethode mittelst Orcein, bezüglich deren Einzelheiten wir auf's Original verweisen müssen. Er fand zunächst allgemein, dass sich nicht alle Arten von elastischen Fasern gleich färben, und dass die Menge des elastischen Gewebes in verschiedenen Bulbis eine verschiedene ist. Bezüglich der Sclera kann Verf. die Angaben Sattler's (s. dieses Centrabl. 1896, S. 417) im Allgemeinen bestätigen; er fand sie an Meridionalschnitten besonders reichlich in der Episclera, sowie da, wo Sclera und Chorioidea an einander liegen, ferner an den Insertionsstellen der Augenmuskeln; in der Episclera sehen sie gewellt, in der inneren Schicht mehr fadenförmig aus. Die Aderhaut ist ausserordentlich reich an elastischen Fasern, die theils den zahlreichen Gefässen derselben angehören, theils die ganze Membran in den verschiedensten Richtungen durchziehen, und in directer Verbindung mit denjenigen Faserzügen des Ciliarkörpers stehen, welche in der den Ciliarkörper nach innen begrenzenden Bindegewebsschicht verlaufen. Dem sowohl meridional als äquatorial durchschnittenen Ciliarkörper sind die Hauptuntersuchungen gewidmet. Die elastischen Fasern desselben sind in mehreren Gruppen angeordnet. Eine Fasergruppe ist zu einem sehr kräftigen Ring angeordnet, der in der Iriswurzel verläuft; diese Fasern sind wenig gewellt und gehen keine deutlichen Anastomosen mit einander ein. Daneben sind hier noch feinste strichförmige Faser-

chen vorhanden, die ein dichtes Gitterwerk bildend sich nach aussen in das Gewebe des Ciliarkörpers verlieren, nach der Iris zu in ein Maschenwerk meist radiär zum Pupillarrande verlaufender Fasern übergehen. Eine weitere Gruppe verläuft in dem intermusculären Gewebe der vorderen Hälfte des Brücke'schen Muskels; ungefähr 6 bis 8 von einander streng isolirte, dagegen nach vorne zu stellenweise mit der ersten Fasergruppe anastomosirende, fast genau parallel laufende Bündel, die aus je ungefähr ebenso viel Faserlocken bestehen, haben so grosse Aehnlichkeit mit langen Haarlocken, dass sie Verf. als Lockenbündel bezeichnen möchte. Eine letzte Fasergruppe verläuft im Ganzen meridional in der continuirlichen Bindegewebsschicht, welche den Ciliarmuskel von innen begrenzt und von welcher die Ciliarfortsätze sich erheben, und geht nach hinten in das elastische Fasernetz der Aderhaut über; feinste Ansläufer erstrecken sich bis in die äussersten Spitzen der Ciliarfortsätze; die Fasern sind sehr dick und zahlreich, zeigen weder Verästelungen, noch Anastomosen. Verf. verspricht weitere Mittheilungen auf Grund eingehenderer Untersuchungen.

Neuburger.

136) Winke zur Diagnose der peripherischen und centralen Nervenkrankheiten mit Hilfe der wichtigsten ophthalmologischen Untersuchungsmethoden, von Dr. Ch. A. Oliver, Augenarzt in Philadelphia; übersetzt von Dr. Julius Wolff. (Wiesbaden 1897.) Alle Untersuchungsweisen des Augenarztes werden gründlich angegeben.

Neuburger.

137) Zur Frage der Ermüdbarkeit des Gesichtsfeldes beim Gesunden, von Dr. Erdmann Müller, Dalldorf. (Arch. f. Psychiatrie, Bd. XXIX.) Der Anschauung, dass die Ermüdungs- oder (nach W. König) Untersuchungseinschränkung (U. E.) des Gesichtsfeldes, welche als Zeichen der Neurasthenie und objectives Symptom der traumatischen Neurose aufgefasst wurde, auch bei Gesunden verhältnissmässig häufig vorkommen soll, trat schon W. König (s. d. Centralbl. 1896, S. 628) entgegen. Verf. schliesst sich demselben an: die Untersuchung auf U. E. erfordert ein gewisses Maass von Aufmerksamkeit seitens des zu Untersuchenden, und muss deshalb in zweifelhaften Fällen wiederholt werden mit Anschaltung aller die Aufmerksamkeit ablenkenden Momente; auch ist ein möglichst sinnfälliges Object zu wählen (Fischbeinstab mit Elfenbeinkugel). Das Vorhandensein einer U. E. darf erst nach wiederholten Untersuchungen angenommen werden. Sie findet sich bei Gesunden, wenn überhaupt, so selten, dass ihr constantes Vorkommen bei einem anscheinend Gesunden eine Untersuchung auf sonstige nervöse Symptome nöthig macht. Den Satz König's „verschwindet das Object“ — am Ende der ersten Ermüdungstour — „ungefähr an derselben Stelle, an welcher es in das G. F. eintrat, so kann man annehmen, dass das G. F. nicht ermüdbar ist“ kann Verf. bestätigen. (D. Medic. Ztg. 1897. Nr. 41.)

Neuburger.

138) Zwei Fälle von asthenischer Bulbärparalyse, von Prof. Kojewnikoff, Moskau. (D. Zeitschr. f. Nervenhe. Bd. 9.) Unter der obigen Bezeichnung (auch Bulbärparalyse ohne anatomischen Befund oder Myasthenia gravis pseudoparalytica) versteht man einen Symptomencomplex, der sich in Schwäche und leichter Ermüdbarkeit vorzüglich der von den Bulbärkernen versorgten Muskeln, aber auch der Augen-, Rumpf- und Extremitätenmuskeln kundgibt, ohne Sensibilitätsstörung einhergeht, nach wechselndem Verlauf abheilen kann, und der post mortem keinen anatomischen Befund giebt. Die Localisation des Processes wird in den motorischen Zellen des centralen Höhlengraues gesucht; die Affection braucht sich aber nicht auf die motorischen Elemente

zu beschränken; der zweite mitgetheilte Fall ist ein solcher. Das 17jährige Mädchen zeigte ausser dem erwähnten Krankheitsbilde constante Herabsetzung der Sehschärfe und hauptsächlich übergrösse Ermüdbarkeit der Netzhaut, sowie unvollkommene Geschmacksempfindungen, ebenfalls mit dem Charakter rascher Ermüdbarkeit. Diese Sensibilitätsstörungen werden als durch die Krankheit verursachte dargestellt und einer etwa gleichzeitig vorhandenen Hysterie zugeschrieben. (D. Medic. Ztg. 1897. Nr. 28.) Neuburger.

139) Ueber einige Symptome von Seiten der Augen bei Hysterie. (Hysterische paralytische und spasmodische Mydriasis des gleichen Auges), von L. Anrand und H. Frenkel. (Rev. de médec. 1896. Nr. 10.) Verf. kommen nach Mittheilung eines interessanten Falles zu folgenden Schlüssen: Hysterische Mydriasis kommt vor, wenn auch selten, und zwar klinisch als paralytische und als spastische Form, von denen jede für sich vorkommen kann; doch muss man die Möglichkeit zugeben ihres gleichzeitigen Vorkommens bei demselben Patienten, oder aber auf die klinische Trennung beider Formen verzichten. Meist besteht gleichzeitig Amaurose oder sonstige sensitiv-sensorielle Anästhesien; meist heilt die Mydriasis gleichzeitig mit der Amaurose; trotzdem darf die hysterische Mydriasis nicht als Mydr. durch Amaurose aufgefasst werden. Der beobachtete Fall beweist gerade die Unabhängigkeit der Mydriasis von der Amaurose, da trotz Amaurose der Lichtreflex erhalten blieb, was sonst bei Hysterie nicht Regel ist. Die hysterische Mydriasis wird als solche erkannt nicht sowohl durch die charakteristischen Symptome, welche völlig denen der organischen nukleären Mydriasis gleichen können, als vielmehr durch die gleichzeitig bestehenden hysterischen Stigmata und durch die Heilung. Bemerkenswerth ist der vorliegende Fall durch die Wiederkehr der directen und consensuellen Reaction der zuvor unbeweglichen Pupille auf Lichtreiz. (D. Medic. Ztg. 1897. Nr. 28.) Neuburger.

140) Zur Bedeutung der Augenuntersuchung, speciell des ophthalmoskopischen Befundes, für die Frühdiagnose der multiplen Herdsclerose, von Dr. Günther Nagel. (Münch. med. W. 1897. Nr. 32.) Die bei der multiplen Sclerose vorkommenden Augenstörungen, schon von Charcot, Parinaud u. a. gekannt und gewürdigt, sind von Uthoff (1889) in umfassender Weise in einer Monographie bearbeitet worden. Verf. theilt zwei weitere Fälle aus der Univ.-Augenklinik in Breslau (Uthoff) mit, bei denen durch die Augenspiegeluntersuchung zuerst die Diagnose gestellt wurde; das charakteristische derselben ist in der Ueberschrift angegeben: 1. Einseitige (R) temporale Abblassung der Pupille mit auffallend geringer Sehstörung bei einer wegen Myopie in Behandlung kommenden 39jährigen Patientin. Verdacht auf disseminirte Sclerose durch neurologische Untersuchung bestätigt. S R $\frac{1}{3}$, G. F. Grenzen n., keine Scotome, grün bei herabgesetzter Beleuchtung überall nur als grau erkannt; L n. — 2. Doppelseitige temporale Abblassung der Papillen; auffallendes Missverhältniss zwischen Sehstörung (S beiderseits $\frac{1}{3}$; G. F. n.) und ophthalmoskopischer Befund; associirte Blickbeschränkung nach links; rechts unvollständige Ophthalmoplegia interna (R Pupille > L; R keine Reaction auf Lichteinfall, schwache bei Convergenz). Diagnose: disseminirte Sclerose. Patient ist 42 Jahre alt. — Verf. betont, dass man sich allerdings erst durch Uebung die Ueberzeugung von dem absolut weissen, d. h. atrophischen Aussehen der temporalen Partien in diesen Fällen verschafft haben muss.

Neuburger.

141) Nomenklatur und Terminologie der Keratitisformen, von Dr. P. Silex, Privatdocent in Berlin. (Die Heilkunde 1897.) Beschreibung

einiger selteneren Formen der oberflächlichen, nicht eitrigen Keratitis (dendritica exulcerans mycotica, punctata superficialis, nummularis, scrobiculiformis,¹ Fädchen- und Streifen-K.) und deren Behandlung. Neuburger.

142) Die Anwendung von Dauersonden bei der Behandlung chronischer Thränensack-Erkrankungen, von Dr. P. Silex. (Der ärztl. Praktiker. 1897. Nr. 7.) Einlegung einer Dauersonde nach Vulpinus, d. h. eines entsprechend gearbeiteten, nicht zu dünnen Stückes Silberdraht nach vorheriger Schlitzung und Sondirung bewirkt in vielen Fällen dauernde Heilung; sie empfiehlt sich namentlich dann, wenn wiederholte Sondirung nicht möglich ist; die Sonde stört kometisch gar nicht, bleibt Monate ohne Störung liegen, und wirkt durch Thränenableitung mittelst Capillar-Attraction. Neuburger.

143) Die neuen Bestimmungen betreffend Untersuchung des Sehvermögens der Eisenbahnbediensteten bei den preussischen Staatsbahnen, von Dr. P. Silex. (Wiener med. Wochenschr. 1897, Nr. 16 und 17.) Die preussische Regierung hat jetzt genaue Anweisungen betreffend Untersuchung des Sehvermögens der Eisenbahnbediensteten an die Bahnärzte erlassen, die vom Verf. im Wortlaut mitgetheilt und günstig beurtheilt werden. Die Prüfungen sind nicht nur nach jeder schwereren Erkrankung, sondern auch in bestimmten Zeiträumen zu wiederholen. Neuburger.

144) Bemerkungen zur Farbenstiftprobe, von Dr. Hans Adler. (Münchener med. Wochenschr. 1897. Nr. 13.) Verf. wahrt sich die Priorität (s. dieses Centrabl. 1891, S. 319) gegenüber der von Dr. Görtz (in obiger Zeitschr. 1897. Nr. 8) als neue Methode angegebene Probe. Görtz gesteht ihm diese auch zu, weist aber nach, dass er seine jetzt erst veröffentlichte Methode schon seit 1884 als Bahnarzt ausübt. Neuburger.

145) Amblyopie und Amaurose bei Schwangeren, Gebärenden und Wöchnerinnen, von Dr. P. Silex. (Monatsschr. f. Geburtsh. u. Gynäk. 1897.) Auf Grund fremder (s. Literaturangaben) und eigener Beobachtungen bespricht Verf. die in Rede stehenden Erkrankungen, worunter er, wie der Wortlaut besagt, nur diejenigen Verminderungen des Sehens, bezw. Erblindungen versteht, bei denen sorgfältige Augenspiegeluntersuchung keine Veränderungen zeigt; aus letzterem Grunde sind auch viele Literaturangaben werthlos, weil der Spiegelbefund fehlt. Verf. kann daher weder eine eigene, noch eine fremde Beobachtung von Amblyopie in Folge der Schwangerschaftsvorgänge angeben. Dagegen führt er mehrere, theils eigene, theils fremde Fälle an von urämischer Amaurose ohne, häufiger mit Eclampsie; letztere Art trat sowohl am Ende der Schwangerschaft, als auch während, bezw. kurz nach der Geburt, und erst im Wochenbett auf. Letzterer Fall mit Restitutio ad integrum kommt am häufigsten zur Beobachtung und ist deshalb am besten gekannt. Von Amaurose ohne Urämie (Reflexneurose?) führt Verf. nur eine einzige unklare Beobachtung von Szilli an. Sodann kommen noch Amaurosen aus verschiedenen Ursachen vor, bei den während der Geburt auftretenden Krämpfen hysterischer, epileptischer und apoplectischer Natur; sie sind äusserst selten. Die besprochenen Amaurosen befallen schnell oder plötzlich immer beide Augen, dauern Minuten, Stunden und Tage, geben gute Prognose, und beruhen entweder auf urämischer Intoxication oder reflectorischer Anämie. Neuburger.

146) Hemianopsie bei puerperaler Amaurose, von Dr. Lehmann. (Berl. klin. W. 1896. Nr. 51.) 27jähr. Primipara; im letzten Schwangerschaftsmonate Kopfschmerzen und Oedem der Beine; Blutverlust bei der Geburt

¹ Diese überflüssigen Namen wird wohl Niemand billigen. H.

minimal. In der folgenden Nacht sah sie plötzlich die linke Gesichtshälfte ihres Mannes nicht, die rechte dagegen deutlich; bald darauf sieht sie alles im Schleier und schliesslich nur mehr Unterscheidung von hell und dunkel. Am folgenden Tage status idem bei klarem Sensorium; Pupillarreaction intact; Augenhintergrund normal; Urin nicht vorhanden; leichtes Oedem der Beine; Kopfschmerzen im Hinterkopf. Milchdiät, Essigklystier, Eisblase auf den Kopf. Am nächsten Tage leichte Albuminurie; Patientin erkennt alles deutlich, aber „alle haben keine Nasen“; beiderseits ca. fünfmarkstückgrosses absolutes Scotom (in $\frac{1}{2}$ Fuss Entfernung). Am nächsten Tage vollständig gutes Sehen; Augenfund normal; geringer Albumingehalt. Nach weiteren 8 Tagen geheilt entlassen. In dieser Beobachtung, in der es sich um einen eclamptischen Zustand ohne Krämpfe und ohne Bewusstseinsstörung gehandelt haben dürfte, sieht Verf. einen Beweis, dass die die Eclampsie begleitenden Sehstörungen ebenso wie die urämischen Amaurosen corticalen Ursprungs sind. (D. Mediz. Ztg. 1897. Nr. 44.) Neuburger.

147) Serumtherapie der Conjunctivitis diphtherica, von Dr. Aubineau. (Rev. de Thérap. 1897. Nr. 2.) Nach eigener Beobachtung an zehn Fällen kommt Verf. zum Schluss, dass das Serum auch bei Conjunctivitis diphtheritica spezifische, augenfällige und rapide Wirkung besitzt, welche die Diagnose stützen kann, indem sie bei pseudodiphtheritischer Erkrankung nicht eintritt. Zwar schadet die Injection auch in solchen Fällen nicht, doch ist vorherige bakteriologische Untersuchung erwünscht. Bei Mischinfection verschwinden durch das Serum zwar die Löffler'schen Bacillen, die locale Affection aber kann bestehen bleiben. In keinem Falle darf die lokale Behandlung vernachlässigt werden. (D. Mediz. Ztg. 1897. Nr. 43.) Neuburger.

148) Augendiphtherie und Heilserum, von Dr. Amman, Zürich. (Corr. Bl. f. Schw. Aerzte. 1897. Nr. 3.) Von 6 mit Serum behandelten Fällen in der Züricher Augenklinik endeten 4 mit totaler Erblindung des einen oder beider Augen; in den 2 gut verlaufenden Fällen war nur die Conjunctiva erkrankt gewesen. Verf. kommt zum Schluss, dass, wenn einmal die Cornea ergriffen ist, die Erhaltung derselben sehr fraglich ist und durch die Seruminjectionen nicht beeinflusst werden kann, da es sich dann meist nicht mehr um einfache Diphtherie-Infection handelt, sondern um eine Mischinfection mit Strepto- und Staphylokokken, auf welche das Serum keinen Einfluss hat. (D. Mediz.-Ztg. 1897. Nr. 43.) Neuburger.

149) Ueber functionelle Lähmung der Augenmuskeln, von Pacetti. (Il Policlinico 1896. 15. März.) Bei drei Fällen von Augenmuskellähmung bestand auf dem erkrankten Auge deutliche Ptosis, die sofort verschwand bez. wiederkehrte, je nachdem man das gesunde Auge mit der Hand verdeckte bez. wieder frei liess; es war nicht nothwendig, dass das Lid des gesunden Auges geschlossen wurde. Verf. konnte diese Lähmung des Levator palpebrae nirgends beschrieben finden und hält sie für eine rein functionelle, wenn auch verbunden mit materiellen Störungen in den Centren der anderen Augenmuskeln. Von anderen Autoren wurde für andere Augenmuskeln ein analoges Verhalten schon beschrieben. (D. Mediz. Ztg. 1897. Nr. 42.) Neuburger.

150) Zur Kenntniss der selteneren Ursachen der typischen Keratitis parenchymatosa, von Dr. Achenbach, St. Wendel. (Berl. klin. W. 1897. Nr. 1.) Als Hauptursache der Keratitis parenchymatosa kommt angeborene Syphilis in erster Linie, ferner kommen noch Tuberculose, rheumatische Erkrankungen, Malaria in absteigender Häufigkeit in Betracht, in neuerer Zeit auch die Influenza, zuerst von Wagenmann erwähnt. Verf. konnte die letzt-

genannte Ursache in zwei an der Marburger Klinik beobachteten Fälle bestätigen. (D. Mediz. Ztg. 1897. Nr. 42.) Neuburger.

151) Ueber Ablösung der Bindehaut des Oberlides vom Tarsus nach Verletzungen, von Dr. Goering, Augenarzt in Meissen. (D. med. W. 1897. Nr. 11.) Den ersten Fall sah Verf. in Essen als Vertreter von Heddäus: der 10jährige Junge hatte, wie auch die Obduction erwies, durch Fall eine Basisfractur erlitten. Das rechte Oberlid war stark geschwollen, prall gespannt, blau-violett. Aus der fest geschlossenen Lidspalte war ein unförmlicher, walnussgrosser, dunkelrother Sack hervorgequollen, der sich als abgelöste und herausgetriebene Bindehaut des Oberlides erwies; die Umbiegung, $\frac{1}{2}$ mm vom Lidrand entfernt, konnte mit einiger Mühe gesehen werden. Der Inhalt der Tasche war flüssig, Blut mit Luft gemischt; denn beim Abtasten von innen und durch das Lid hindurch war Knistern zu fühlen. Die Section bestätigte die Diagnose. — Der 2. Fall betraf ein neugeborenes Kind, das mit der Zange entwickelt worden war. Anfangs bestand nur leichte Schwellung und Blaufärbung des linken Oberlides; Bulbus gut zu sehen, intact. Über Nacht entwickelte sich aber ganz das gleiche Bild wie im ersten Falle; der Sack war über taubeneigross, die Spannung so stark, dass schon durch die unverwundete Epidermis Blut hindurchsickerte. Schädelbruch lag sicher nicht vor; das Kind war sonst ganz normal und munter; vielmehr war hier die Affection wohl so entstanden, dass durch den Druck des Zungenlöffels auf die Nasenwurzel eine Verbindung der Orbita mit einer Nachbarhöhle verursacht wurde, durch welche durch heftiges, fortgesetztes Schreien Luft hineingepresst wurde, welche schliesslich die fest anliegende Bindehaut abhob; dazu kam noch zufällige Beschädigung eines etwas grösseren Gefässes und dadurch nachhaltige Blutung. Durch Scarificationen nahe dem Lidrande und Druckverband verschwand die Erscheinung in wenigen Tagen. Neuburger.

152) Auch eine Ablösung des Bindehaut des oberen Lides vom Tarsus, von Dr. G. Freudenthal in Peine. (D. med. W. 1897. Nr. 17.) Der Fall betraf das rechte Auge eines 65jährigen Patienten, der überfallen und am Boden liegend mit Stiefelabsätzen getreten worden war. Das klinische Bild entsprach ganz dem von Goering in seinen Fällen von Ablösung der Bindehaut beschriebenen. Unter fortwährenden Eismumschlägen und späterem Druckverband legte sich die Bindehaut bald wieder an. Neuburger.

153) Ophthalmologische Mittheilungen, von Dr. A. Graefe in Berlin. Mit einem Zusatz von A. Eulenburg. (D. med. W. 1897. Nr. 3.) 1. Ein Fall von linksseitigem Gesichtsfelddefect des rechten Auges. Links leichte Myopie, sonst Alles normal. Rechts: bei Belichtung der temporalen Netzhauthälfte nur minime, stark zögernde, dagegen bei Belichtung der nasalenden prompte, also hemiopische Pupillarreaction. Dementsprechend im rechten Gesichtsfeld linksseitiger hemianopischer, genau in der Mittellinie abschneidender Defect, nur durch zwei parabolisch dicht ober- und unterhalb in den Defect einspringende Curven unterbrochen. Sehstärke rechts = $\frac{18}{80}$; leichte Myopie. Die Affection soll vor 5 Jahren plötzlich während des Gebrauches protrahirter Seebäder bei der 53jährigen Patientin eingetreten sein; damals wurde die Affection von anderer Seite für vorübergehend gehalten. Rechts besteht temporale Ablassung der Papille mit Kaliber-Verengung der temporalen Arterien, deren centraler Reflexstreifen fehlt. Als Ursache nimmt Verf. eine centrale, und zwar nach Wernike, centralwärts von den Vierhügeln gelegene, Embolie oder Blutung an; der wahrscheinlich auch auf dem linken

Augen ursprünglich vorhanden gewesene Defect nach links, der vielleicht zum Theil in die überflüssige Gesichtsfeldpartie hineingefallen und dadurch nicht zur Perception gelangt ist, hat sich wieder hergestellt. Die näheren Gründe für diese Annahmen sind im Original nachzusehen. — A. Eulenburg fügt einige neurologische Bemerkungen bei; Patientin hat zur Zeit noch Anfälle von linksseitigem Kopfschmerz, Schwindel u. s. w., die im ganzen den Habitus gewöhnlicher (angiospastischer) Migräneanfälle darbieten. Nach den von der sehr intelligenten Patientin gemachten Angaben dürften jedoch schon früher schwerere Formen sog. *Migraine ophtalmique*, mit Scotomen und transitorischer Sprachstörung verbunden, vorausgegangen sein, bei denen es sich um höhere Grade des Gefäßkrampfes, bald auch um thrombotische und embolische Zustände, besonders im Gefäßgebiet der l. Arter. carotis int. handelt. Hier dürfte die häufig dabei beobachtete transitorische Hemianopsie ausnahmsweise zu einem Dauersymptom geworden sein, wahrscheinlich durch Embolie oder Thrombose eines kleinen Arterienastes in solcher Lage, dass dadurch gleichzeitig die einseitige Hemianopsie und hemiopische Pupillarreaction des linken Auges erklärt werden könnte, also in der Nähe des inneren Kniehöckers oder im hinteren Abschnitt (Pulvinar) des Thalamus. — 2. Ein Fall von doppelseitiger Embolie der Art. centr. retinae. 68jährige Frau, mit Atherom der Arterien, erblindet plötzlich links durch Embolie der Centralarterie, gleich darauf Netzhautblutungen oberhalb der Fovea auf dem gleichen Auge; unter energischer Massage des Auges und ableitender Behandlung tritt nach 2 Wochen Besserung ein; das Auge erkennt wieder Finger in 3 Fuss in allen Meridianen des G. F.; nach 3 Monaten war auch die erloschene Pupillarreaction auf Licht und Convergence wieder vorhanden; aber allmählich wurde die Sehschärfe wieder schlechter und nach Jahresfrist war das Auge wieder völlig erblindet; Retina ganz weiss, Gefäße blutleer; später entwickelte sich Cataract. Rechts war nach wiederholten Netzhautblutungen, die sich immer wieder resorbirten, ca. 1³/₄ Jahre nach der Embolie links, und eine Woche nach einer eingetretenen Apoplexie mit Lähmung des rechten Armes und Beines gleichfalls Embolie und Erblindung eingetreten. Nach einem weiteren Vierteljahre Exitus unter Lähmung der Sprache. — Verf. führt diesen Fall an, da er selten sei und auch für das G. F. des embolisirten linken Auges beim Wiedereintreten der Circulation, die doch nicht überall gleichmässig sein konnte, keine Ausfallserscheinungen bot.

Neuburger.

154) Kritische Bemerkungen über die Anatomie des Chiasma opticum, von Prof. Dr. Grätzner, Tübingen. (D. med. W. 1897. Nr. 1 u. 2.) Im Gegensatz zu Kölliker, der auf Grund seiner neueren anatomischen Untersuchungen eine vollständige Kreuzung der Sehnerven bei Mensch, Hund, Katze, Fuchs und Kaninchen annimmt, kommt Verf. nach weiteren Ausführungen, die im Original nachzusehen sind, und sich auf die Ergebnisse der einfachen unmittelbaren Betrachtung des Chiasma, auf dessen makroskopische Zerfaserung, auf die mikroskopische Zerlegung desselben in Schnitte, auf die Entwicklungsgeschichte, vergleichende Anatomie und Experimente stützen, zum Schlusse, dass nach wie vor eine Halbkreuzung der Sehnerven anzunehmen ist, da zudem fast alle physiologischen und pathologischen Erfahrungen für dieselbe sprechen. — Zum Schlusse werden Modelle vom menschlichen Chiasma besprochen, die die Fasernkreuzung veranschaulichen (zu beziehen durch Universitäts-Mechaniker Albrecht in Tübingen).

Neuburger.

155) Multiple Eiterherde der Hornhautgrundsubstanz, von Dr. Goering, Augenarzt in Meissen. (D. med. W. 1897. Nr. 14.) Verf.

beobachtete an der Saarbrücker Augenheilstalt als Assistent 2 Fälle einer seltenen Erkrankung, die einen 50jähr. Bergmann und eine ältere Frau betrafen, und welche er noch nicht beschrieben gefunden hat. 3—4 dunkelgelbe, stecknadelkopfgrosse, nahe bei einander liegende Punkte sitzen im Hornhautparenchym 1—2 mm vom oberen Limbus entfernt; das Epithel darüber ist matt, uneben, rauh; es besteht Vascularisation und deutliche Iritis mit Trübung des Kammerwassers; T: n; O: n. Ursache dunkel. Kein Trachom, keine Lues oder sonstige Erkrankung. Starke Reizerscheinungen und Schmerzen. Therapie: Cocain, Atropin, feuchte Wärme, Inunctionscur. Verlauf: langsame (6—8 Wochen) und schleppende Heilung unter Zurücklassung parenchymatöser Trübungen.

Neuburger.

156) Centrale beiderseitige Amaurose in Folge von metastatischen Abscessen in beiden Occipitallappen ohne sonstige Herdsymptome, von Dr. H. Heinersdorff. (Aus der Univ.-Augenklinik in Bern, Prof. Pflüger. — D. med. W. 1897. Nr. 15.) 52jähriger Patient, vor 5 Wochen in die Lungenheilstalt von Thun aufgenommen, wo er sich rasch erholte, bekam dort unter Fieber eine Periostitis des linken Vorderarms, die sich unter Jodbehandlung bald besserte. Vor 14 Tagen klagte er über zunehmende Sehschwäche, vor 8 Tagen von neuem Fiebersteigerung, Kopfschmerz, rasche Erblindung; Bildung eines Abscesses in der Leistengegend. Augenspiegelbefund normal, nur noch Lichtempfindung, Pupillarreaction träge, aber vorhanden. Sonst keine cerebralen Erscheinungen, kein Fieber mehr, Urin normal. Eröffnung des Abscesses in der chirurgischen Abtheilung. Unter zunehmender Somnolenz nach 7 Tagen Exitus im Coma, am letzten Tage einmaliges Erbrechen. Die Section ergab: Leberabscess; die Gehirnbasis bedeckt mit grünlichem Eiter, besonders am Boden des vierten Ventrikels und der Occipitallappen; beide Seitenventrikel eitergefüllt, vom Hinterhorn aus führen beiderseits Oeffnungen in je eine im Occipitallappen gelegene Abscesshöhle. Die übrigen Gehirnthelle ohne Veränderungen. Bakteriologische Untersuchung wurde nicht gemacht. Das Fehlen von sonstigen Erscheinungen bis kurz vor dem Tode wird damit erklärt, dass die anfänglich auf das Occipitalmark beschränkten Abscesse erst kurz vor dem Tode nach den Seitenventrikeln und der Basis durchbrachen. Unter den 170 von Henschen zusammengestellten Fällen von Centralaffectionen der Sehbahnen konnte Verf. nur 6 ähnliche finden.

Neuburger.

157) Netzhautvenenerkrankung als Ursache recidivirender jugendlicher Netzhaut- und Glaskörperblutungen, von Dr. Otto Schefels, Augenarzt in Crefeld. Die Veröffentlichungen von Friedenwald und Simon (s. dieses Centralbl. 1896. Febr. und Nov.) veranlassen Verf. zu seiner Mittheilung, die 4 Fälle (darunter 3 Mädchen) von 17—22 Jahren betrifft, deren Krankengeschichten mitgetheilt werden. Die Blutungen waren bei allen doppelseitig; in zweien nur einseitig zu sehen; allerdings wurde der eine davon erst 1½ Jahren nach der Blutung gesehen, und da nur kurz, während beim andern Glaskörperblutungen eine genaue Untersuchung verhinderten. Bei den recidivirenden Blutungen konnten neue perivasculitische Veränderungen nicht nachgewiesen werden; letztere bildeten sich nach 2—3 Monaten wieder völlig zurück, die Gefässe sahen wieder normal aus; in 2 Fällen bestand vorübergehende grauliche Trübung der Maculargegend mit feinen punktförmigen, weissen Fleckchen. In einem Falle war Retinitis proliferans zu sehen. Gestützt auf eine frühere Beobachtung von Perivasculitis der Netzhautvenen durch hereditäre Lues (Arch. f. Augenh. Bd. 22) hält Verf. auch die vorliegenden Fälle für ver-

ursacht durch Lues hered.; zwar giebt die Anamnese keinen positiven Aufschluss darüber, aber andererseits fehlen auch sonstige ursächliche Momente, als Anämie, Tuberculose, erworbene Lues, Leukämie, Malaria u. s. w. vollständig.

Neuburger.

158) Asthenopie not due to refractive errors, by Henry Gradle, M. D., Chicago. (The Journ. of the Amer. Med. Assoc. 1897. 6. März.) Unter einer Reihe von 500 Patienten befanden sich 20 bis 25%, deren Beschwerden und Schmerzen bei Naharbeit nicht abhängig waren von Refractions- oder Accommodationsstörungen. Die Ursachen in solchen Fällen sind sehr verschiedenartig, allgemeine Neurasthenie, Anämie, Verdauungsstörungen, ungünstige hygienische Verhältnisse, leichte chronische Conjunctivitis und Blepharitis (3%), Unregelmäßigkeiten im Pigmentepithel der Retina (der Augengrund sieht gekörntelt, wie „Pfeffer und Salz“, aus, besonders im nasalen unteren Quadranten); in letzteren Fällen brachten dunkle Schutzgläser und Ruhe Erleichterung. Weitere Ursachen der Asthenopie sind Augenmuskelanomalien, wenn auch nicht häufig nach Verf.'s Erfahrung, sodann Nasenerkrankungen und Sinuseiterungen (ca. 3%), wie chronische Rhinitis hypertrophicans, Septumdeviationen, Tonsillenvergrößerung; freilich ist bei vielen Kranken derart auch das Nervensystem geschwächt; letzteres ist auch häufig der Fall bei den durch Magenstörungen, besonders chronische Gastritis, hervorgerufenen Asthenopien. Die Behandlung muss bei allen diesen Fällen natürlich eine causale sein; aber selbst nach Beseitigung aller Ursachen bleibt manchmal die Asthenopie bestehen und muss dann vielfach als hysterische angesprochen werden und dem entsprechend psychisch behandelt werden. — In der Discussion (Chicago Ophthalm. and Otolog. Society, 1897. Nr. 12. I.) weist auch C. A. Wood und Wm. H. Wilder auf den Einfluss der leichten Chorioidalveränderungen hin, bei denen man häufig centrale Scotome für Roth und Grün findet; ferner auf die Schlaflosigkeit als Symptom allgemeiner Neurasthenie als Ursache der Asthenopie. C. F. Hotz betont die Wichtigkeit der Behandlung allenfalls bestehender Blepharitis. H. T. Patrick erwähnt die neurotische Asthenopie par excellence, die bei Frauen nach oft nur ganz geringfügigen chirurgischen Eingriffen sich einstellt. C. W. Hawley schenkt schon lange in allen Fällen von Asthenopsie dem Allgemeinbefinden grosse Aufmerksamkeit.

Neuburger.

159) Strabismus, by G. A. Berry, M. D., Edinburgh. (Ed. Med. Journ. 1897. Jan., Febr., März.) S. Refer. dies. Centralbl. 1896, S. 652. — Strabismus convergens ist der active Zustand, zu welchem das Augenmuskelgleichgewicht führt, wenn die Interni lange Zeit eine abnorm starke Innervation zur Convergenz erhalten (uncorrigirte Hyperopie), Strabismus divergens dagegen der passive Zustand, wenn diese Muskeln zu wenig oder gar keinen Impuls zur Convergenz erhalten (häufig bei Myopie). Der Effect der Operation des Einwärtsschielens ist meist nur ein kosmetischer; nur wenn sich binoculares Sehen wiederherstellt durch geeignete optische Correction bei beiderseits fast gleicher Sehschärfe und nicht zu frühzeitigem Beginn der Schielstellung ist eine Wiederkehr des Schielens mit Sicherheit nicht zu erwarten. Bei Strabismus divergens soll etwas Ueberscorrection zurückbleiben. Die weiteren Ausführungen über Strabismus convergens myopicus und concomitans sind im Original nachzulesen.

Neuburger.

160) Bilateral optic neuritis complicating enteric fever, by Braine-Hartnell. (Brit. med. Journ. 1897. 29. May.) Zwei Tage vor dem Tode des 11jährigen Knaben wurde leichte Neuritis optica R > L beobachtet;

die Section ergab Entzündung der Peyer'schen Plaques mit Schwellung der Mesenterialdrüsen und Solitärfollikel; im Gehirn fand sich keine Ursache für die Neuritis. Neuburger.

161) Hysterical amblyopia, by Frank S. Milbury, M. D., Brooklyn. (Med. Rec. 1897. 20. März.) 22jährige Dame, seit 7 Jahren blind trotz aller möglichen Consultationen und Heilversuchen. Augenspiegelbefund völlig normal. Hypnotismus, lange Seereise, Alles umsonst. Da entdeckte Verf. zufällig einen schlecht abgebrochenen Prämolargahn links oben; er suggerirte mit vieler Mühe der Pat., dass dieser Zahn Schuld an der Erblindung sei und nach dessen Entfernung, jedoch ohne Narkose, das Sehen wiederkäme, was auch in der That vollkommen eintrat und blieb bis zu dem 2 Jahre später an Typhus erfolgten Tode. Eine Erblindung gleicher Art bei einem 16jährigen Knaben und hochgradige Schwachsichtigkeit bei einem 9jährigen Mädchen wurden nach mancherlei vergeblichen Versuchen durch Suggestion während des hypnotischen Schlafes in wenigen Minuten geheilt. Neuburger.

162) The cornea and the cautery — the use of the galvanocautery in ulcer of the cornea, by C. S. Rodman, M. D. Waterbury, Conn. (Med. Rec. 1897. 21. August.) Bekanntes. Neuburger.

163) The localization of foreign bodies in the eye by means of the X-ray, by Percy Friedenbergl, M. D., New York. (Med. Rec. 1897. 15. Mai.) In einem Fall von Schrotschussverletzung beider Orbitae mit Erblindung und Glaskörperblutungen konnten die Schrotkörner mittelst Röntgenstrahlen photographirt werden. Einmal wurde die Crooke'sche Röhre am Hinterkopf angebracht und 2 länglich schmale, entsprechend den knöchernen Orbitalvorsprüngen zugestutzte Carbuttplatten auf die mit Watte bedeckten Augen gelegt und fest auf den Kopf gebunden, um die minimalen Kopfbewegungen zu neutralisiren; sodann wurde eine Profilansicht gemacht, indem Pat. auf der rechten Seite auf der sensitiven Platte lag, während die Röhre links aufgesetzt wurde; die der Platte zunächst liegenden Körner erschienen am deutlichsten. Durch Vergleichung beider Aufnahmen wurde die Localisation erleichtert.

Neuburger.

164) Eye and ear defects in scholars. (Med. Rec. 1897. 29. Mai.) Der Schulgesundheitsrath New Yorks hat unter ärztlicher Beihilfe die Schulräume visitirt, ob sie den Beleuchtungsanforderungen entsprechen, und ob die kurz- und schwachsinnigen und schwerhörigen Kinder richtig sitzen.

Neuburger.

165) Queer eyes in queer places, by James Weir jun., M. D. Ownesboro, Ky. (Med. Rec. 1897. 10. April.) Primitive Augen erscheinen schon bei sehr niedrig organisirten Thieren; als merkwürdigstes Beispiel wird die Meduse oder Schirmqualle angeführt. Rand herum am Rande des Schirmes, der sog. Umbrella, kann man in regelmässigen Zwischenräumen gewisse rundzellenähnliche Organe sehen, welche in der Zahl sehr variiren, von 8 bei einzelnen Arten bis zu 60 und 600 bei anderen. Diese sog. Randkörperchen enthalten durchscheinende Körperchen, welche von einigen Forschern für Otolithen oder Gehörsteine gehalten werden; Verf. fand jedoch in ihnen stets Pigment, welches er für eine primitive Retina hält, während er die durchsichtige Scheibe für eine primitive Linse anspricht; auf Grund dieser mikroskopischen, sowie anschaulich beschriebenen experimentellen Beobachtungen im Aquarium, nach welchen die Thierchen hell und dunkel gut unterscheiden, hält er die Organe für Augen. Der Seeigel hat schon höher entwickelte Augen mit Cornea,

Retina und Linse; letztere, inmitten von Pigment gelegen, sieht aus wie ein glänzendes Ei in einem scharlachrothen Nest; die Augen liegen über den Rücken zerstreut, direct unter der Haut. Die längs der Armstrahlen vorkommenden, an Zahl variirenden Augen der „Sternfische“ sind wieder einfacher: Pigmentflecke mit Nerven; Linsen konnte Verf. nur bei einzelnen Arten finden. Sogar die Auster hat primitive Augen in Form von Flecken um den Mantelrand herum. Bei den meisten Würmern kommen Augen nur als sog. Ocellen vor, welche nur Licht und Dunkel unterscheiden können und mit Nerven versehene Pigmentflecke darstellen, so z. B. bei der Alciope, einem kleinen Seewurm; dieser ist sehr durchsichtig und gleicht einem belebten Ring, aus violetten Scheiben bestehend, mit einem Paar orangefarbenen Augengläsern am Kopfe, eben seinen Augen, welche schon gut entwickelt, Cornea, Linse, Glaskörper und Retina andeuten. Ein anderer Wasserwurm, Myrianide, der sich durch Sprossung vermehrt und aus einer Anzahl Glieder besteht (ähnlich dem Bandwurm) und auch sonst manche physiologische Merkwürdigkeit hat, zeigt auf jedem 4. Glied zwei runde dunkelfarbige Ocellen. Die Schnecke besitzt an der Spitze ihrer Hörner 2 Augen mit Cornea, Linse und Retina; anschaulich beschriebene Versuche zeigten, dass die Gartenschnecke ein bewegtes weisses Object in 2 Fuss, ein schwarzes erst in 12—14" erkennt. Auch der Bachkrebz besitzt Augen an der Spitze von Augenstielen, aber ganz anderer Art, nämlich sog. Facettenaugen, wie sie auch vielen Insecten eigen sind. Mannigfachen Beobachtungen nach muss der Krebs ganz gut sehen, z. B. einen Menschen in 20—25 Fuss Entfernung. Ferner hat der Taumelkäfer, Gyrinus, der im Wasser so possirliche Bewegungen vollführt, ein paar scharfsehende Facettenaugen unten am Kopf für das, was im Wasser vorgeht, und ein weiteres ebenso scharfes Paar für den Ausblick nach oben. Solche sonderbare Augen hat ein auch noch andere Eigenthümlichkeiten bietender Raubfisch, der sog. Periophthalmus, nämlich 2 grosse prominente Augen an der Spitze des Kopfes, welche rund herum nach allen Seiten blicken können; daher auch sein Name. Seine Lieblingsnahrung bildet eine gleichfalls besondere Werkzeuge besitzende Molluskenart, das sog. Onchidium. Während deren Kopfaugen denen anderer Mollusken gleichen, besitzen sie noch eine Anzahl, manchmal mehrere Hundert, von Rücken- und blindem Fleck. Dadurch haben sie Ausblick nach allen Seiten, und dass sie etwas sehen, beweist der Umstand nach Verf., dass sie dem über den Sand daher hüpfenden Periophthalmus durch Entleerung Tausender von blasenähnlichen Hautzellen einen Hagel von kleinsten Concretionen entgegenschleudern, worauf sich dieser erschreckt zurückzieht. Als letzte Merkwürdigkeit führt Verf. in seiner durch zahlreiche Abbildungen und sonstige Mittheilungen über das Leben und Treiben der erwähnten Thiere noch interessanter gemachten Arbeit das bei manchen Eidechsen, vor allem der sog. Calotis, und bei einer Baumeidechse in Tenesse und Kentucky, dem sog. singenden Scorpion, vorkommendes Cyclo-pen-auge an. Ausser den 2 regulären Augen besitzen diese Thiere noch ein 3. mit Linse, Retina und Sehnerven versehenes auf dem Gipfel des Kopfes, welches von einer modificirten, durchsichtigen Schuppe wie von einer Cornea bedeckt wird.

Neuburger.

166) The clinoscope, by George F. Stevens, M. D., New-York. (Med. Record. 1897. 27. Februar.) Apparat zur Bestimmung der Declination des verticalen Hornhautmeridians bei gesunden Augen sowohl wie bei Augenmuskellähmung; ohne Abbildung schwer zu beschreiben; nach Verf.'s Angaben verfertigt von E. B. Meyrowitz, New-York.

Neuburger.

167) Ergänzung zu „Die Farbenblindheit und ihre Diagnose“. Zum Gebrauch für Aerzte und Behörden, von Dr. M. Ohlemann, Augenarzt in Minden. Mit 26 Farbenkärtchen. (Braunschweig 1897.) Da Ophthalmospectroskope noch sehr theuer sind, Prüfungen mittelst Pigmentfarben in Gestalt der Wollprobe von manchen nicht für ausreichend gehalten werden, so hat Verf. 26 Kärtchen mit Spectralfarben zusammengestellt. Bezüglich der Anwendung muss auf den beigedruckten Text bez. auf des Verf.'s im Titel erwähnte Arbeit verwiesen werden.

Neuburger.

168) Das Airol, ein Ersatzmittel des Jodoforms, seine Wirkung auf Gonorrhoe und Trachom, von Dr. Tausig. (Wien. med. Presse. 1896. Nr. 41.) Bei 4 Trachomfällen nahm nach Einstäubung des Airols in den Bindehautsack die bisherige starke Secretion schon nach 3 Tagen ab; die sammetartige Beschaffenheit der Conj. verschwand, ebenso allmählich die Körner, so dass Verf. das Mittel als ein Specificum gegen Trachom (und Gonorrhoe) ansieht; auch sonst bewährt es sich als vortreffliches, reiz- und geruchloses Trockenantisepticum; es wirkt durch langsame Abspaltung des Jods aus seinem Molekül.

Neuburger.

169) Improved method of treatment in eye diseases, and recent advances in ophthalmic work. (Therap. Gaz. 1897. 15. Juli.) Thomas Bickertson empfiehlt (Liverpool Med.-Chir. Journ. 1897. Jan.) gegen Blenn. neonatorum Tag und Nacht fortzusetzende, alle paar Minuten zu wechselnde Umschläge von eiskalter Chlorzinklösung (1:600). Das Gefäss mit der Lösung steht in einem zweiten mit Eis gefüllten Gefäss. Dabei werden abgesehen von dem Abwischen des Eiters und Verhindern des Zusammenklebens der Lider weitere Maassnahmen unterlassen. Erfolg angeblich sehr gut, kein Verlust.

Neuburger.

170) The ocular complications of typhoid fever, by Ch. St. Bull, M. D., New-York. (Med. Rec. 1897. 24. April.) Bei den meisten Infektionskrankheiten treten Augenstörungen im Prodromal- oder Initialstadium auf, beim Abdominaltyphus dagegen erst während des weiteren Verlaufs und in der Reconvalescenz. Der Häufigkeit nach geordnet sind es einfache catarrhalische Conjunctivitis; phlyctenuläre Conjunctivitis und Keratitis, in schweren Fällen bis zu Xerosis corneae ansteigend; dann Accommodationslähmung und Mydriasis. Netzhautblutungen sind auch nicht ungewöhnlich auf der Höhe der Krankheit, von verschiedener Art und Ausdehnung; die gewöhnlichen sind punktförmig und werden vom Patienten nur wahrgenommen, wenn sie die Macula betreffen; die ausgedehnten dagegen mit Durchbruch in den Glaskörper sind meist mit schlechter Allgemeinprognose verbunden; die Ursache ist wohl in Gefässwanddurchlässigkeit bez. -erkrankung in Folge des allgemeinen Schwächzustandes zu suchen. Sodann kommen Lähmungen der äusseren Augenmuskeln vor während der Reconvalescenz und noch später, bald heilend, häufig wiederkehrend. Seltener sind Neuro-Retinitis oder Neuritis retrobulbaris, zuweilen Amblyopie ohne ophthalmoskopischen Befund und sogar Hemianopsie, verursacht durch Basilar meningitis bez. Irritation des Tractus. Glücklicherweise selten sind die auf der Höhe der Krankheit einsetzenden, quoad visum schlechte Prognose gebenden Entzündungen der Iris, Chorioidea und des Corpus ciliare, oft mit Cataractbildung verbunden.

Neuburger.

171) What are the functions of the rods and cones and the pigment epithelium layer of the human retina? By Frank P. Pratt, M. D., Jackson, Mich. (Med. Rec. 1897. 28. August.) Verf. be-

antwortet obige Frage mit folgenden, wie er selbst sagt, Hypothesen: Die Zapfen allein sind die Endzellen der Sehnervenfasern, während die Stäbchen als Stützgewebe für sie dienen; das Pigmentepithel verwandelt die Lichtvibrationen in Nervenregung. Der Beweis kann allerdings nur mit zum Theil erwiesenen, zum Theil umstrittenen anatomischen und physiologischen Beobachtungen geführt werden. Ausserdem stehen eine ganze Zahl von Thatsachen, die Verf. zum Theil selbst anführt, ohne sie widerlegen bez. mit seiner Theorie in Einklang bringen zu können, mit obigen Sätzen in Widerspruch. Die Einzelheiten müssen im Original nachgesehen werden. Neuburger.

172) Die Geschwülste der Cornea, von Dr. Fridolin Blasowics. (Pester med.-chir. Presse. 1897. Nr. 18.) Granulom der Cornea; Lidschluss dadurch erschwert; Enucleation. Diagnose anatomisch bestätigt. Die 25jährige Frau hatte mit 8 Jahren wahrscheinlich phlyctänuläre Keratitis; die Geschwulst scheint jedoch aus einem späteren Pannus, nicht aus dem Leucom hervorgegangen zu sein. Primäre Hornhautgeschwülste sind nach Verf. sehr selten; es folgt Besprechung derselben. Neuburger.

173) Lateral illumination: magnifying instruments employed in combination with lateral illumination; the use of highly magnifying glasses with the ophthalmoscope, by Prof. L. Laqueur, M. D., Strassburg. Translated bei Harry Friedenwald, M. D., Baltimore. (System of Diseases of the Eye, Vol. II.) Geschichte, Theorie und klinische Anwendung der focalen Beleuchtung, der Hornhautlupen und Mikroskope. Neuburger.

174) Eucaïn in ophthalmic surgery, by Surg.-Capt. F. P. Maynard. (Indian Med. Gazette. 1897. Febr. Nr. 2. Vol. 32.) Bei Anwendung in 20 Fällen von Cataractoperationen, Iridectomien, Discisionen u. a. sah Verf. folgende Nachtheile: Schmerz beim Einträufeln, wie es scheint bei dunkelfarbigem Individuen weniger, Thränen und Injection des Auges, und folgende Vortheile: vollkommene, genügend lange Anästhesie selbst nach nur einmaliger Einträufelung einer 10% Lösung, Verringerung des Augendruckes, keine Beeinflussung der Pupille oder der Accommodation, keine Schädigung des Hornhautepithels, Beständigkeit der Lösung beim Kochen, Ungiftigkeit und Billigkeit. Neuburger.

175) Traumatic prolapse of the iris and its treatment, by G. E. de Schweinitz, M. D. (Med. News. 1897. 3. Juli.) Je nach dem Sitz und der Grösse des Prolapses und je nach den begleitenden Umständen (ob Infection da ist oder nicht, Reizung des Auges und dergl. oder nicht) muss die Behandlung stets individualisirend sein. Unter Anführung von Krankengeschichten ist Verf. jedoch geneigt, stets, wenn die Entfernung des Prolapses irgend möglich ist, operativ einzugreifen, d. h. in frischen Fällen den Vorfall zurückzubringen und ev. die Wunde zu nähen, in alten denselben abzuschneiden. Bei friedlicher Behandlung, Druckverband, Bettruhe u. s. w. sah er von Atropin auch bei peripheren Vorfällen stets gute Wirkung; nur bei einigen Vorfällen nach Cataractoperationen zog er Eserin vor. Neuburger.

176) Unilateral albuminuric retinitis, with cases, by G. E. de Schweinitz, M. D., Philadelphia. (Med. News. 1896. 19. December.) Während die einen Autoren Retinitis albuminurica für eine gewöhnlich doppelseitig auftretende Erkrankung halten, erklären andere, z. B. Knies, die einseitige Erkrankung für nichts Seltenes; allerdings ist, wie Verf. selbst einräumt, die grosse Mehrzahl der letzteren Art nur scheinbar einseitig, da beide Augen in verschieden langem Zwischenraum nach einander erkranken können; in einer bestimmten Zahl von Fällen wurde jedoch bis zum Tode nur ein Auge erkrankt

gefunden, ebenso auch bei der Autopsie nur eine Niere erkrankt gefunden. Der eine Fall des Verf.'s beweist nichts, da er nur einmal gesehen wurde; im zweiten wurde allerdings während 5 Monaten nur einseitige Neuro-Retinitis mit zahlreichen Blutungen und $S = \frac{6}{16}$ beobachtet, auf dem anderen Auge dagegen nur ganz feiner weisser Schleier (!) in der Nähe des Sehnerven ohne weitere Veränderungen mit $S = \frac{6}{4}$. Patient lebt noch; die Blutungen sind zurückgegangen, dagegen zahlreiche Degenerationsherde und Perivasculitis aufgetreten.

Neuburger.

177) A case of toxic amblyopia, with autopsy and microscopical examination of the specimens, by G. E. de Schweinitz, M. D., Philadelphia. (Amer. Journ. of the Med. Sciences, 1897. September.) Die Veränderungen im mitgetheilten Falle (60jähriger, an Pneumonie gestorbener, starker Pfeifenraucher) von centralem Scotom, der nach Anamnese und Untersuchung zu der Gruppe der sog. Intoxicationsamblyopien gehörte, waren folgende: Degeneration des papillo-maculären Bündels vom Tractus an durch das Chiasma bis hin zur Papille; in diesem Bereiche merkliche Verdickung des Bindegewebes mit Degeneration der Nervenfasern, und Hypertrophie der Gefässwände, mit mässiger Kernwucherung innerhalb der Fascicel; geringe Zusammenziehung des temporalen Nervenfaserslagers in der Nähe der Papille und an dieser Stelle Unvollständigkeit der Fortsätze der Ganglienzellen, welche letztere aber in der Macula ganz normal waren. Schöne Abbildungen dieser Veränderungen, sowie Verzeichniss der einschlägigen Literatur sind beigegeben.

Neuburger.

178) Tabacco amblyopia in a woman, with anomalous scotomas, by G. E. de Schweinitz, M. D., Philadelphia. (Ophth. Record. 1897. März.) Der Fall ist merkwürdig wegen der ungewöhnlichen Form der Scotome und weil er eine 60jährige Frau betrifft, die seit 15 Jahren zwar stark rauchte, aber keinen Alkohol trank. Die beiderseits ziemlich symmetrischen absoluten Scotome für Roth und Grün beginnen 5° temporal vom Fixirpunkt, den sie also frei lassen, ziehen sich in dieser Richtung bis zu 20° hin und erstrecken sich nach oben und unten ca. 15° weit, zeigen also Aehnlichkeit mit den Scotomen, welche bei von Jugend an in Folge Refraktionsfehler schwachsichtigen Augen beobachtet wurden; zwar ist Pat. auch auf einem Auge in Folge Hyp. von Jugend an schwachsichtig; doch spricht die Symmetrie beiderseits gegen diese Ursache des Scotoms. Von 5° temporal an bis zum nasalen Rand des Fixirpunktes besteht nur relatives Scotom für Roth und Grün.

Neuburger.

179) A clinical study of the ophthalmic symptoms seen in a case of fracture of the anterior base of the skull, by Ch. A. Oliver, M. D., Philadelphia. (Amer. Journ. of the Med. News. 1897. Juli.) Die Symptome wiesen darauf hin, dass der rechte Facialis centralwärts noch vor Abgabe des N. petrosus, der linke dagegen ganz peripher beschädigt wurde; ferner waren dabei betheiligt beide Optici, welche ungleichmässige und vorübergehende Compression beider Tractus anzeigten, beide Oculomotorii, der rechte mehr als der linke, welche durch intracranielle Beschädigung in der Gegend der processus clinoidei betroffen zu sein schienen, endlich beide Abducenten, ebenfalls $R > L$. Dazu kam Blutung aus der Nase, eine Woche dauernd, Fehlen meningitischer und anderer entzündlicher Erscheinungen, ferner zwar persistirende, aber sehr charakteristische Stauung der Retinalvenen. Dies alles zusammen liess Verf. einen Bruch des rechten Schläfenbeines, mit wahrscheinlicher Zerreißung eines benachbarten Sinus in der Dura annehmen. Die Lähmungserscheinungen an den Augen besserten sich im Laufe der Zeit sehr.

Neuburger.

180) On the occurrence of retinal hemorrhage after middle age: and its bearing on the duration of life, by Hasket Derby, M. D., Boston. (Read at the Annual Meeting of the Massachusetts Med. Soc. 1897. 8. Juni.) Von 90 Fällen konnte Verf. das weitere Schicksal bei 31 erfahren; von diesen war der jüngste 43, der älteste 83 Jahre alt, der Durchschnitt betrug 62 Jahre. Davon waren 25 nach kurzer Krankheit, einzelne ganz plötzlich gestorben, und zwar 11 in Folge Herzerkrankung, 14 in Folge von Apoplexie. Von den übrigen 6 waren nach den letzten Erkundigungen, durchschnittlich 13 Jahre nach beobachteter Netzhautblutung, noch 5 am Leben mit einem durchschnittlichen Alter von 54 Jahren, einer, ein 83jähriger, war 6 Jahre später an Cystitis gestorben. Die Prognose ist also meistens ungünstig.

Neuburger.

181) Clinical notes of a case of injury producing as the most prominent symptom luxation of the eyeball into the orbit: (so-called traumatic enophthalmos), by Ch. A. Oliver, M. D., Philadelphia. (Ophth. Rec. 1897. Januar.) 5 Wochen nach Schlag mit einem Weberschiffchen gegen das linke Auge stand dasselbe um 4—5 mm rückwärts in der Orbita; linke Lidspalte verengt; linker Rectus superior vollständig, Obliquus inferior leicht gelähmt. Beim Versuch, auf ein nahes Object in der Mittellinie zu convergieren, tritt clonisches Zucken der Nasenflügel ein, $L > R$. Knochenverletzung war nicht zu constatiren.

Neuburger.

182) A case of reparation from extensive injury (Verbrennung) involving the inner angle of the eyelids, by Ch. A. Oliver, M. D. (Ophth. Rec. 1897. April.)

Neuburger.

183) Clinical history of a series of operative procedures for the cure of cicatrical ectropium from antral disease, by Ch. A. Oliver, M. D. (Univ. Med. Magaz. 1897. Mai.) Das 14jährige Mädchen zeigte sehr entstellendes Ectropium des Unterlides durch eine Hautnarbe, welche mit dem Knochen verwachsen war, als Folge früherer, langjähriger Oberkieferhöhlen-eiterung mit Durchbruch nach aussen. Das Ectropium wurde derart beseitigt, dass nach Lostrennung der Narbe vom Knochen und Lockerung der Haut bis weithin nach der Schläfengegend der äussere Canthus gespalten und der Schnitt ca. $2\frac{1}{2}$ cm nach aussen verlängert und der äussere Theil des Ciliarrandes ca. 1 cm lang entblösst, und sodann das Unterlid wie bei Blepharoplastik nach Dieffenbach in seine neue Stellung geschoben und mit Nähten befestigt wurde.

Neuburger.

184) Clinical history of a case of subconjunctival dislocation of the crystalline lens, by Ch. A. Oliver. (Ophth. Rec. 1897. Juni.) Der Fall ist von Shoemaker in der Sect. of Ophth. of the College of Phys. of Philadelphia am 16. März 1897 vorgestellt worden; siehe Bericht hierüber an anderer Stelle.

Neuburger.

185) Cases of monocular optic neuritis, by G. E. de Schweinitz. (Philadelphia Polyclinic. 1896. 12. December.) Ueber 3 Fälle ist schon an anderer Stelle berichtet worden (siehe dieses Centralbl. 1896, S. 459), der 4. betrifft eine Schwangere im 5. Monat mit einseitiger Neuroretinitis und acuter centraler Chorioretinitis; im Urin Spuren von Eiweiss und Cylinder. Normale Entbindung zur normalen Zeit; Heilung mit Atrophie in der Maculargegend und disseminirten Pigmentstörungen.

Neuburger.

186) Ophthalmic cases, by G. E. de Schweinitz. (Philadelphia Polycl. 1897. 21. Aug.) Recidivirende Abducenslähmung bei einem 6jährigen

Kinde. — Totales Hornhautstaphylom; Mules' Operation; Ausstossung der Glaskugel am 8. Tage. — Doppelseitige Keratoiritis nach Influenza; mit subconjunctivalen Einspritzungen einer Deci-Normalsalzlösung günstig behandelt. — Hypertrophische Blepharitis und Keratitis ulcerosa mit Formaldehyd (1:2000 aq. dest.), 3—4stündlich zu Waschungen und Umschlägen, sehr erfolgreich behandelt.

Neuburger.

187) Sub-conjunctival injections of physiologic salt solution, by G. E. de Schweinitz. (Codex Medicus. 1896. December.) Die in der Philadelphia Policlinic gemachten Versuche sind schon von Veasey (s. dieses Centralbl. 1896. S. 753) beschrieben. Verf. sah auch gummöses Scleritis unter dieser Behandlung sich rasch zurückbilden; über subconjunctivale Einspritzung von Salicylpräparaten bei gichtischer oder rheumatischer Scleritis, von Snellen empfohlen, hat Verf. noch zu wenig Erfahrung.

Neuburger.

188) Die Entfernung von eingedrungenen Pulverkörnern aus dem Auge, von Prof. Dr. Ed. Jackson. (Albany med. Annals. 1897. Nr. 5. — Deutsche Med.-Ztg. 1897. Nr. 87.) Pulverkörner lässt man am besten ruhig sitzen, wenn sie nicht weiter stören. Zur Entfernung derselben aus den tieferen Hornhautschichten sowie aus der Gesichtshaut benützt Verf. eine feine galvanocaustische Nadel, mit welcher er in tiefer Chloroformnarcose das darüberliegende Gewebe berührt; zugleich mit dem Brandschorf soll sich auch das darunterliegende Pulver abstossen.

Neuburger.

189) Einfluss des Radfahrens auf das Sehvermögen und hygienische Rathschläge für die Augen der Radfahrer, von Dr. Mirovitch, Paris. (Journ. d'hyg. 1897. S. 1068/1896. — Deutsche Med.-Ztg. 1897. Nr. 87.) Die Circulationsverhältnisse des Auges werden durch eine vornübergeneigte Rumpfhaltung mit Rückwärtsneigung des Kopfes schädlich beeinflusst. Der Luftdruck soll auch Myopie erzeugen oder verstärken (?), weil er den Bulbus an die Orbita drückt. Dass der Luftzug und Staub die Bindehaut reizen und entzünden können, ist klar, unwahrscheinlich dagegen, dass, wie Verf. angiebt, zahlreiche Radfahrer die Augen beim Fahren geschlossen halten und nur für Augenblicke öffnen, ebenso, dass die meisten Brillenträger ohne Brille radfahren, im Gegentheil, Ref. wurde schon vielfach von Radfahrern ersucht, ihnen ein Schutzglas zu verordnen. Angeblich soll auch durch die rasche Aufeinanderfolge der peripherischen Bilder der Farbensinn leiden (?).

Neuburger.

190) Die postdiphtherischen Erkrankungen des Auges, von Prof. O. Schirmer in Greifswald. (Zwanglose Abhandlg., I, 4. Halle, Marhold.) Die eigentlichen postdiphtheritischen Erkrankungen sind lediglich Spätwirkung der längst verschwundenen Bacillen. Am häufigsten findet sich beiderseitige Accommodationsparese, ca. 3 Wochen nach der Erkrankung und bis 4 Wochen dauernd, ohne Pupillenbetheiligung, oft nach nur leichter Diphtherie in schwerer Form auftretend; viel seltener ist die gleichfalls doppelseitige Abducensparese; noch seltener Lähmung anderer Augenmuskeln, z. B. fast totale Ophthalmoplegia externa mit totaler Ptosis bei völliger intacter Accommodation und Pupillarbewegung; letztere Form muss eine centrale Ursache haben; bei anderen ist sie noch nicht aufgeklärt. Recht selten¹ ist auch eine nur nach sehr schweren Fällen auftretende Neuritis optica, Papillitis oder retrobulbäre Neuritis. Zum Schlusse erwähnt Verf. noch 2 Fälle von Entzündung des Orbitalgewebes. (Deutsche Med.-Ztg. 1897. Nr. 87.)

Neuburger.

¹ Ich glaube nicht daran. In 250 Fällen postdiphtherischer Accommodationslähmung wurde sie bei mir nicht einmal gefunden. H.

191) Ueber die Bindehautdiphtherie und ihre Behandlung mit Heilserum, von Prof. Ewetzky in Moskau. (Berl. klin. Wochenschr. 1896. Nr. 31.) Zwei selbst beobachtete Fälle fibrinöser Augenentzündung, einer mit charakteristischen Merkmalen des Croup, der andere schwerere mit denen der Diphtherie, beide mit positivem Befund bezüglich Löffler'sche Bacillen, verliefen unter Serumbehandlung günstig. Ueberhaupt habe sich diese Methode bei den bis jetzt veröffentlichten 29 Fällen so bewährt, dass Verf. rath, jede confluierende Form fibrinöser Conjunctivitis damit zu behandeln. (Zeitschr. f. pract. Aerzte. 1897. Nr. 24.) Neuburger.

192) Die diphtheritische Natur der croupösen Conjunctivitis, von Prof. Haab. (Corresp.-Bl. f. Schweiz. Aerzte. 1897. Nr. 4.) Nach Besprechung der bisherigen Veröffentlichungen, insbesondere des Falles von Vossius beschreibt Verf. eine eigene Beobachtung zum Beweis dafür, dass die croupöse Conjunctivitis durch den Bacillus Löffler verursacht wird. Ein 5jähr. Kind wird mit Eczem, eitriger Conjunctivitis und graugelbem Belag, der nach 2 Tagen verschwunden war, aufgenommen. 4 Tage darnach erkrankte ein anderes Kind an Halsdiphtherie, das schon 18 Tage vorher aufgenommen worden war, weshalb eine auswärtige Infection unwahrscheinlich ist. Weitere 2 Patienten wurden durch letzteres inficirt; alle vier kamen in die Diphtheriestation, wo der erste Patient „den diphtheritischen Charakter seiner anfänglichen Augenaffectio noch durch Ueberstehen einer Halsdiphtherie documentirte“. (Da über eine bakteriologische Untersuchung der ursprünglichen Augenaffectio nichts mitgetheilt wird, ist nachträgliche Infection des Kindes auf der Diphtheriestation auch denkbar. Ref.) Verf. fasst nicht nur die früher als croupös angesprochenen Fälle (wenig Secret, zarte, die ganze Tarsalbindehaut überziehende Membran), sondern auch die mehr eitrigen mit fetzenartigen Membranen als croupöse auf. Jedenfalls verlangt er bei positivem Bacillenbefund, ev. schon vorher Serumbehandlung und Isolirung. (Zeitschr. f. pract. Aerzte. 1897. Nr. 24.) Neuburger.

193) Jahresbericht der k. Universitäts-Augenklinik München für das Jahr 1896, mit besonderer Berücksichtigung der Therapie, Dr. Ebner, k. Assistenzarzt I. Kl. (Münch. med. W. 1897. Nr. 48 u. 49.) Bezüglich der statistischen Mittheilungen (Gesamtkrankenzahl 6233, davon klinisch 759) und der an der Klinik gebräuchlichen und bewährten, im grossen Ganzen wenig Neues bietenden Behandlungsmethoden sei auf das Original verwiesen. Bei einfacher catarrhalischer Conjunctivitis leistete 5% Alaunlösung, täglich einmal eingeträufelt, vorzügliche Dienste. Blennorrhoe wurde mit täglicher Ausspülung von Hydrarg. oxycyanatum (1:500) behandelt. Nach Spaltung eines durch Blenn. bei einem Erwachsenen entstandenen Narbenstaphyloms, trat sympathische Cyclitis ein, die nach Enucleation heilte(?), aber noch mehrfach recidivirte. Bei entzündlichen infectiösen Hornhautprocessen erwies sich gelbe Präcipitatsalbe als sehr vorthellhaft. Vorzüglich bewährte sich bei Iritis die Wärmedose aus Kupferblech mit Filz umhüllt, durch Glühstoffpatronen gewärmt. Die Cataractoperationen sind vom Verf. schon anderwärts beschrieben. Als Anaestheticum bewährte sich bei Operationen das Holocaïn. Interessant war das ophthalmologische Bild bei einer Endarteriitis obliterans der Chorioidealgefässe, welche grösstentheils in weisse Stränge umgewandelt waren. Bei Chorioiditis wurde ein Dampfschwitzapparat, zur Aufhellung von Glaskörpertrübungen subconjunctivale 4% Kochsalzlösungen mit Erfolg angewendet. In dem einen Falle von Embolie der Centralarterie war ein minimaler Gesichtsfeldrest um den Fixirpunkt erhalten. Bei Thränensackentzündung war Ausspülung mit Oxy-cyanidlösung von Vortheil; bei frischen, besonders rheumatischen Muskellähmungen

der constante Strom, Anode im Nacken, Kathode auf die geschlossenen Lider in möglichster Nähe des gelähmten Muskels. Secundärdivergenz nach beiderseitiger Rücklagerung des Internus verlor sich durch methodische Uebungen und Prismenbrille, Basis nach innen. Uvealsarcom wurde 3 mal beobachtet: ein Leucosarcom des Ciliarkörpers, Melanosarcom in einem durch Verletzung atrophischen Auge wahrscheinlich von der Ciliarkörpernarbe aus sich entwickelnd und ein grosses Melanosarcom, das schon den Bulbus durchbrochen hatte; gleichzeitig bestand auch Leberschwellung, so dass die Frage, ob die Geschwulst am Auge primär oder secundär entstanden sei, da die Obduction nicht gestattet wurde, offen gelassen werden musste. Nach einem Schlag entwickelte sich ein Cavernom der Orbita; durch Operation entfernt. Bei Kalkverbrennung liess sich ein Symblepharon durch alle möglichen Versuche meist nicht verhindern. Oculomotoriuslähmung, Sehnervenatrophie und Aderhautzerreissung durch Quetschung von rückwärts in Folge von Schuss durch den Gaumen schräg nach hinten oben; ferner Zimmerstutzengeschoss wurde aus einer Bindehauttasche entfernt, später Netzhautablösung an der Anschlagstelle der Kugel. Magnetoperation mit Schlösser's grossem Magneten wurde 4 mal gemacht, 1 mal erfolgreich, der Splitter sass nahe der Macula, wurde bis in die Iris gezogen und durch Iridectomy entfernt; im zweiten Falle hatte der Splitter das Auge wahrscheinlich auch hinten durchschlagen, einmal steckt er zu fest, temporal von der Macula und einmal war er schon eingekapselt. Gesichtsfeldeinengung bei traumatischer Neurose und Gesichtsfeldstörungen bei Neurasthenie (centrales Scotom; der Fall erscheint nicht ganz klar; Ref.), sowie vorübergehende Blicklähmung nach rechts und G.-F.-Einengung nach Fall auf den Hinterkopf wurden beobachtet. 3 mal wurde excessive Myopie operativ behandelt; stets mit gutem Anfangserfolg; doch einmal trat Netzhautablösung 5 Monate nach der Operation (Verf. meint nicht in Folge derselben) auf und einmal bedeutende Verschlechterung durch Glaskörpertrübungen durch intraoculare Blutungen, (es waren wiederholte Discissionen gemacht worden).

Neuburger.

194) Verwendung der einfachen Convexlinse zur subjectiven und objectiven Bestimmung der Refraction, von Laurenty. (Wien. Klinik. 1896. Nr. 72.) Verf. hat das Basedow'sche Optometer verbessert. Der Abstand, welcher nöthig ist, damit ein Object vom accommodationslosen Auge deutlich gesehen werden kann, dient zur Berechnung der Refraction. Durch seine Versuchsanordnung gelang es Verf., die scheinbare Grösse des Objects ganz unabhängig von der Refraction und nur von der Grösse des Objects und der Brennweite der Linse abhängig zu machen, wodurch die Möglichkeit gegeben war, die Sehschärfe zu messen. Verf. empfiehlt sein Instrument als Ersatz für den Brillenkasten: doch steht dem abgesehen von allem Andern schon der Umstand entgegen, dass stets atropinisirt werden muss. Ferner giebt Verf. eine Vereinfachung der Schmidt-Rimpler'schen objectiven Refraktionsbestimmung an sowie ein neues Skiaskop. (Zeitschr. f. prakt. Aerzte. 1897. Nr. 24.)

Neuburger.

195) Astigmatismus und Schule, von Dr. Steiger. (Corr. Bl. f. Schw. Aerzte. 1897. Nr. 10.) In Zürich wurden seit 8 Jahren alle Kinder nach $\frac{1}{4}$ jährigem Schulbesuch zunächst von den Lehrern vorgeprüft, über 6000, und davon diejenigen mit $S < 1$ Verf. zur weiteren Untersuchung vorgeführt, im Ganzen 936. Eine Reihe von Hypermetropen bleibt auf diese Weise unentdeckt. Als Ursache der Sehschwäche ($S \leq 0,75$) fand sich in der Hälfte aller Fälle Astigmatismus, und zwar hatten von 777 astigmatischen Augen 622

mindestens AS von 2 D, über 300 sogar 3 D und darüber. Speciell bei allen Sehschwachen mit S von 0,2 bis 0,5 waren 74% astigmatisch. Die Feststellungen wurden mit Javal's Ophthalmometer gemacht. Sie geben Verf. Anlass auf die Häufigkeit von hartnäckigen bei Kindern vorkommenden Kopfschmerzen und andern nervösen Störungen hinzuweisen, die durch Astigmatismus verursacht und durch entsprechende Gläser beseitigt werden können. (Zeitschr. f. pr. Aerzte. 1897. Nr. 24.) Neuburger.

196) Zur Kenntniss der tuberculösen Bindehautentzündung, von Dr. Mitvalsky, Prag. (Wien. klin. Rundschau. 1897. Nr. 37—39.) Verf. bespricht die Symptomatologie der Bindehauttuberculose, indem er der Eintheilung Sattler's in 4 Hauptformen folgt, ferner Pathogenese und Behandlung, indem er seine allgemeine Darlegung durch 5 lesenswerthe eigene Beobachtungen erläutert. (Zeitschr. f. pr. Aerzte. 1897. Nr. 24.) Neuburger.

197) Einen Fall von Tuberkel der Conjunctiva und Sclera besprach Valude in der Paris. Acad. de Med. (D. Med.-Ztg. 1897. Nr. 95.) Bei einem 3jährigen Kinde mit Lupus der Wange entwickelte sich 4—5 mm vom Hornhautrande entfernt ein Tuberkel, der operativ mit Erhaltung des Bulbus entfernt wurde, während man früher gleich(?) das Auge enucleirt hätte. Bei der Operation bemerkte Verf., dass die fibröse Wand der Sclera in der Mitte des Tuberkels verschwunden war, der Glaskörper war darin zu sehen und die Ränder desselben mit Tuberkeln infiltrirt. Die ganze Stelle wurde fortgechnitten und die Ränder der Wunde vernäht. Glatte Heilung. Medien klar. Bis jetzt ohne Recidiv. In einer anderen Zuschrift bemerkt Prof. Eversbusch, Erlangen, (D. Med.-Ztg. 1897. Nr. 103), dass er bereits 1889 einen Fall von Tuberkel der Conjunctiva und Sclera erfolgreich, d. h. mit Erhaltung des Auges, operirt habe, und zwar in einer mit der oben vom Verf. mitgetheilten übereinstimmenden Weise (s. Diss. inaug. von Dr. Karl Danziger, 1890). Bei einer Vorstellung im Jahre 1897 zeigte sich das Auge vollständig recidivfrei.

Neuburger.

198) Scorbut-Erkrankungen der Augen, von Dr. Woskresenki. (Medic. Obosrenie. 1897. Nr. 5. D. Med.-Ztg. 1897. Nr. 102.) Charakteristische Merkmale sind im Anfang der Erkrankung kupferrothe Färbung der Sclera, dann Blutergüsse in die Conjunctiva, hauptsächlich in die des Bulbus, von dunkelrother, fast brauner Farbe. Das Leiden hält 4 bis 6 Wochen an; ohne dass die Cornea oder das Sehvermögen beschädigt werden. Auch zuweilen vorkommende Irisaffectionen heilen ohne schädliche Folgen. Die Prognose ist somit stets günstig. Locale Behandlung ist zu unterlassen, weil sie nur verschlimmern kann; auch allgemeine roborirende Behandlung ist nur von geringer Bedeutung, Auffallend raschen Erfolg hat Verf. damit erzielt, dass er seine Patienten in einem nahen See zweimal täglich baden liess. Neuburger.

199) Die Secretionsnerven der Thränendrüsen, von Dr. Campos. (La France méd. 1897. Nr. 1. — D. Med.-Ztg. 1897. Nr. 102.) Auf Grund seiner experimentellen und klinischen Untersuchungen konnte Verf. zu folgenden Schlussätzen: Der N. lacrymalis enthält zahlreiche secretorische Fasern, die vom N. facialis unabhängig sind. Der Ramus orbitalis des N. supramaxillaris enthält ebenfalls secretorische Fasern, die jedoch mit dem N. facialis in Verbindung stehen. Durch Reizung des Sympathicus gelingt es nicht eine Thränensecretion herbeizuführen, ebenso bleibt seine Durchschneidung auf die Thränensecretion und auf die Augenfeuchtigkeit ohne Einfluss. Bei completer Facialisparalyse mit Lähmung des N. petrosus superficialis major (was sich durch Gaumensegel-Lähmung kundgiebt) werden weder auf reflectorischem

Wege noch durch psychischen Einfluss Thränen secernirt; die secretorischen Thränenrüsennerven sind völlig gelähmt. Neuburger.

200) Fall von Iridocyclitis mit seltenen Complicationen, von Dr. A. W. Orr. (Australas. med. Gaz. 1897. 20. Aug. — D. Med.-Ztg. 1897. Nr. 87.) Der Beschreibung nach scheint es sich um einen intraocularen Tumor gehandelt zu haben: Iridocyclitis, Glaskörpertrübungen, Netzhautablösung im oberen äusseren Quadranten; allmählich entwickelt sich Keratitis punctata; Schmerzen werden durch Eserin beseitigt; jeder Behandlung trotzend erblindet das Auge; die Symptome bleiben die gleichen. Keine Allgemeinerkrankung.

Neuburger.

201) Zeitweise Farbenveränderung der Iris beider Augen, von Dr. Clemesha. (Med. Record. 1897. 27. März. — D. Med.-Ztg. 1897. Nr. 87.) Junges Mädchen kommt mit asthenopischen Beschwerden: myopischer Astigmatismus. Sie erzählt, dass ihre Augen von Zeit zu Zeit die Farbe wechseln, und zwar treten alle Farben von schwarz zu braun, gelbbraun, gelbgrün bis blaugrau auf; zuweilen gleiche die Färbung ganz der der Katzenaugen. Der Hausarzt bestätigte die Angaben. Patientin ist kräftig und gesund. Nur hat sich ihr bis zum 18. Jahre dunkles Haar in Grau verwandelt, wahrscheinlich durch psychische Erregungen, und ist auch so geblieben.

Neuburger.

202) Ueber das Purkinje'sche Phänomen im Centrum der Netzhaut, von F. D. Sherman. (Wundt's Philos. Stud. 1897. Bd. 13. S. 434. — D. Med.-Ztg. 1897. Nr. 87.) Die von Purkinje zuerst gemachte und nach ihm benannte Beobachtung, dass bei eintretender Dämmerung die Farben nach der Reihenfolge ihrer Wellenlänge verschwinden, roth zuerst, dann gelb, grün und zuletzt blau, fehlt nach Parinaud und v. Kries im Centrum der Netzhaut. Des Verf.'s Versuche ergaben aber, dass das Phänomen im Centrum unter denselben Bedingungen gesehen wird wie in der Peripherie; nur ist die Wahrnehmbarkeit des Roth im Centrum grösser als die des Blau, und gegen die Peripherie fallen die Schwellenwerthe näher zusammen.

Neuburger.

203) Vollständige Exposition der Cornea in Folge von Ectropium während 10 Jahren ohne Destruction des Bulbus, von Dr. Ernest Thomson. (Brit. med. Journ. 1897. 17. Juli. — D. Med.-Ztg. 1897. Nr. 87.) Narbenectropium in Folge von Abscess am oberen Orbitalrand entstanden bei einer 50jährigen Frau. Die seit 10 Jahren der Luft ausgesetzt gewesene rechte Cornea ist mit einer dicken, grüngelben Kruste bedeckt, die sich nach dem Abfallen in einigen Wochen immer wieder neu bildet; die Cornea selbst ist getrübt und vascularisirt, aber ohne Substanzverlust.

Neuburger.

204) Spontane Expulsion beider Linsen bei einem Kinde, von R. J. Hamilton. (Brit. med. Journ. 1897. 31. Juli. — D. Med.-Ztg. 1897. Nr. 87.) Ein 4 Monate altes Kind zeigte am äusseren unteren Quadranten des rechten Corneoscleralrandes einen Irisprolaps; gleichzeitig übergibt die Mutter die kurz zuvor aus dem Auge gefallene Linse. Ein Trauma wird verneint, ebenso etwa vorhergegangene Erkrankung des Auges. Linkes Auge scheint normal. Nach einer Woche wird auch links die Linse Morgens auf dem Kissen gefunden; das Auge zeigt die gleiche Veränderung wie rechts. Tags darauf stirbt das schlecht genährte icterische Kind. Es wurde nur die Enucleation beider Bulbi gestattet. Im Glaskörper fand sich nach Präparation in Formol eine weisse, trübe Membran, die hinten an der Papille, seitlich mehrfach an die Chorioidea, vorn an der Pars ciliaris retina angeheftet, wie ein geleerter Ballon collabirt erscheint. Congenitale abnorme Entwicklung des Mesoblaste

ist wahrscheinlich. Die Membran hat durch Vergrösserung in der Längsrichtung die Ausstossung der Linse an der im frühen Kindesalter schwächsten Stelle des Auges verursacht. (?) [Wohl Keratomalacie.] Neuburger.

205) Die Zuverlässigkeit der Credé'schen Einträufelungen, von Dr. Schallehn. (Arch. f. Gyn. Bd. 54.) Die Resultate der Göttinger Klinik decken sich vollständig mit den von H. Cohn bei seiner Sammelforschung gefundenen. In 9 Jahren wurden unter 1000 Neugeborenen 0,2% Blenn. beobachtet; beide waren Spätinfektionen, indem sie erst am 8. Tage auftraten. Dauernde Schädigungen durch die Einträufelungen sind nie beobachtet worden, nur leichte Reizzustände der Conjunctiva. Minder gute Resultate anderer Kliniken sind vielleicht darauf zurückzuführen, dass entgegen der Vorschrift Credé's (gleich nach der Geburt, vor dem Ankleiden des Kindes) die Einträufelung zu spät, erst 1—2 Stunden post partum ausgeführt wird, wenn Asphyxie der Kinder oder Blutungen der Mutter u. dgl. ablenkend einwirken. Neuburger.

206) Endovenöse Sublimatinjectionen bei Augensyphilis, von Angelucci. (Clinica moderna 1897. 2. Juni.) Von einer Lösung von Hydrarg. bichlorat. 0,2, Natr. chlorat. 0,6, Aq. dest. steril. 100,0 injicirt Verf. bis zu 7 g (= 0,014 mg Sublimat) auf einmal. Er hat damit in 30 Fällen schwerer frischer Augensyphilis, ferner auch bei Iridocyclitis nach Trauma oder Cataractoperation ausgezeichnete, bezw. gute Resultate erzielt, ohne einen unangenehmen Zwischenfall zu erleben. Neuburger.

207) Ein verbessertes Täfelchen zur Prüfung der Sehleistung und Sehschärfe empfiehlt H. Cohn in Breslau. (Aerztl. Polytechnik. 1897. October.) Eine 9 cm im Durchmesser grosse, blaue Scheibe mit einer kreisrunden, 2,5 cm grossen Oeffnung liegt auf einer zweiten weissen Scheibe drehbar auf; letztere trägt 8 der bekannten Snellen'schen E-Haken in verschiedenen Grössen. Beim Drehen der unteren Scheibe erscheint immer nur eine Sehprobe im freien Felde, so dass ein Verwechseln der Zeichen durch den Geprüften unmöglich ist, ebenso wenig ein Auswendiglernen der übrigen Zeichen. Gleichzeitig empfiehlt Verf. eine kleine, aus Carton ausgeschnittene Gabel, welche der Geprüfte einfach in der Richtung halten muss, in der ihm der jeweils vorliegende E-Haken offen erscheint. Neuburger.

208) Partielle Opticusatrophie bei einer mit Jodoform behandelten Verbrannten beobachtete A. Terson. (Pariser Acad. d. Med. — D. Medic.-Ztg. 1897. Nr. 99.) Die 48jährige Frau war an den Schenkeln und am Unterleib verbrannt und mit Jodoformverbänden behandelt worden. Nach 3 Wochen trat ohne bedeutendere Symptome einer Allgemeinintoxication eine progressive Amblyopie auf. Beide Optici sind weiss, atrophisch, besonders an der temporalen Seite; $S = \frac{1}{8}$. Dieser Zustand dauert aller Behandlung zum Trotz bereits mehrere Jahre. Veränderungen des Augengrundes nach Verbrennungen sind noch wenig bekannt, sehr selten auch Opticuserkrankungen durch Jodoform. Neuburger.

209) Ueber Tumoren der Orbita sprach Cheatham in der Louisviller Med.-Chir. Soc. (D. Med.-Ztg. 1897. Nr. 101), indem er die verschiedenen bekannten Formen, ihre Häufigkeit, Symptomatologie und Diagnose beschrieb. Er warnt bei der ungünstigen Prognose der malignen Orbitalgeschwülste vor einer Operation, da abgesehen von den eingekapselten Tumoren nach der Exstirpation fast stets ein Recidiv eintritt, und zwar in viel kürzerer Zeit, als

der primäre Tumor zu seiner Entwicklung gebraucht hat, und öfters wiederholte derartige Exstirpationen unzweifelhaft lebensverkürzend wirken.

Neuburger.

210) Ueber Augenmuskelkrämpfe bei Athetose, von Dr. Carl Kunn, Augenarzt in Wien. (Deutsche med. Wochenschr. 1897. Nr. 24.) 43jähriger Maurer, der mehrfach Traumen erlitten hat und an Athetose erkrankt ist, zeigt auch Augenmuskelkrämpfe, die in ihrer Symptomatologie vollkommen an die Krämpfe erinnern, die an den Extremitäten, an der Kau- und Schlundmuskulatur beobachtet werden: dasselbe unsicher Tastende der Bewegung, dieselbe Unfähigkeit aus einer einmal eingenommenen Stellung rasch wieder los zu kommen, dieselbe scheinbare Unzweckmässigkeit in der Art und Ausführung der Bewegungen. Es handelt sich um wahre Krämpfe der äusseren Augenmuskeln, denn es besteht ein Hinderniss im Sinne der Bewegung, welche derjenigen der krampfenden Muskeln entgegengesetzt ist; die Krämpfe sind langsame tonische Zusammenziehungen der Muskeln. Patient schielt seit früher Kindheit mit dem linken Auge nach aussen. Die Bulbi machen manchmal kleine Zuckungen, das rechte Auge hört plötzlich auf zu fixiren und steigt langsam nach oben. Plötzlich tritt unter Röthung der Conjunctiva bulbi ein Krampfanfall ein, bei welchem das rechte Auge stark nach oben-aussen, das linke nach oben-innen gezogen wird. In der nächsten Secunde werden die Lider stark auf einander gepresst. Patient empfindet deutlich die Verdrehung der Augen und wischt mit der Hand über dieselben wie Jemand, der geblendet ist, und damit ist der ca. 7 bis 10 Secunden dauernde Anfall vorüber. Bei Bedeckung des rechten Auges fixirt das linke; lässt man das rechte frei, so fixirt das linke noch kurze Zeit weiter, dann tritt entweder nach vorherigem Krampfanfall oder ohne denselben das rechte Auge wieder in Fixationsstellung. Der Blickwechsel von oben nach unten gelingt nur mit Mühe, und dabei kann man im Allgemeinen die Krampfanfälle jedesmal leicht hervorrufen; der rasche Wechsel der seitlichen Blickrichtungen dagegen gelingt gut. Wahre Augenmuskelkrämpfe sind sehr selten; doch besteht Mauthner's Ausführung über die untergeordnete Bedeutung derselben in diagnostischer Beziehung nicht mehr zu Recht, wie sowohl der vorliegende in der Klinik Nothnagel's beobachtete als auch ein ähnlicher schon früher (Wien. med. Bl. 1884. Nr. 19) von letzterwähntem Autor beschriebener Fall beweist.

Neuburger.

211) Ueber Augenmuskelkrämpfe bei Tetanie, von Dr. Kunn in Wien. (Deutsche med. Wochenschr. 1897. Nr. 26.) Die gleichfalls in der Nothnagel'schen Klinik beobachteten 3 Fälle sollen wie der oben erwähnte von Athetose beweisen, dass sie an den Augenmuskeln vorkommenden Krämpfe ein für das Grundleiden charakteristisches Gepräge besitzen. Die bei Tetanie vorkommenden grenzen sich scharf von den bei Athetose vorkommenden ab, insbesondere auch durch die Mitbetheiligung der inneren Augenmuskeln: Miosis, Verschwommensehen. Im ersten Falle handelt es sich um einen 18jährigen Schuhmacher, bei dem die Augenmuskelkrämpfe, immer seltener werdend, noch ca. ein Jahr nach Aufhören der übrigen Symptome der Tetanie, welche im Anschluss an Influenza entstanden war, fort dauerten. Er hat früher nie geschickt; während des Anfalles tritt jedoch starke Convergenz ein mit Doppeltsehen und Röthung der Conjunctiva; die Pupille verengt sich; bei Beginn der Erscheinungen erweitert sich die Lidspalte stark, dann aber sinken allmählich die Lider wie ermüdet herab, manchmal bis zum völligen Lidschluss. Alle heftig ausgeführten Bewegungen der Augen scheinen den auch zuweilen von selbst auftretenden Krampfanfall auslösen zu können. Im 2. und 3. Falle

handelt es sich um einen 15- bzw. 17jährigen Schuhmacher; bei beiden wurde ein analoger Krampfanfall nur einmal beobachtet. Aehnliche Fälle sind bisher sehr selten beobachtet worden. Hofmann hat zwei solche beschrieben. (Siehe D. Arch. f. klin. Med. Bd. 43.).

Neuburger.

212) Zur Theorie des Schielens, von Dr. Kunn in Wien. (Wiener klin. Rundschau 1897. Nr. 13.) Verf. will eine neue Theorie des Schielens geben. Nicht Refraktionsanomalien oder Muskelcontracturen, sondern das durch das Wachsthum eine Zeit lang hervorgerufene Missverhältniss der verschiedenen beim Bewegungsmechanismus der Augen mitwirkenden Factoren (Orbita, Bulbus, Muskeln, Innervation) verursacht das Schielen. Prädisponirend wirkt Amblyopie, welche sich oft als gleichzeitig ererbte Anomalie findet, wie auch sonst am Körper Missbildungen sich vergesellschaften können. Aehnlich entsteht das Secundärschielen Erwachsener nach Krankheiten, wenn durch einseitige Erblindung das Binocularesehen verloren geht. Die Abweichung tritt hier gewöhnlich nach aussen ein, weil der mehr gebrauchte innere Augenmuskel bei Ausserdienststellung des Auges viel mehr an functioneller Hypertrophie verliert, als der äussere, so dass dieser das Uebergewicht bekommt. (Zeitschr. f. pract. Aerzte. 1897. Nr. 24.)

Neuburger.

213) Holocaïnum muriaticum erprobte Dr. Löwenstamm (Therap. Monatsh. 1897. Nr. 5) als ein Anästheticum, das auf die Conjunctiva und Cornea prompt, tief und langdauernd wirkt, ohne in den für die Praxis nöthigen Dosen (14 Tropfen mit Intervallen von 5 Minuten) wesentliche locale oder allgemeine Nebenwirkungen zu besitzen. Ein häufig sich findender rasch vorübergehender Schmerz und geringe Injection beim Einträufeln scheinen belanglos zu sein. (D. Medic. Ztg. 1897. Nr. 87.)

Neuburger.

214) Ueber die Jodbehandlung des Trachoms, von W. Pytkow. (Wratsch 1897. Nr. 13. — St. Petersburg. med. W. 1897. Lit.-Beil. Nr. 8.) Behandlung mit $1\frac{1}{2}$ —3% Jodlösung in Vasel. alb. lieferte bei 39 Fällen von schwerem Trachom mit Complicationen wohl günstiges Resultat, aber kein besseres, als bei den anderen medicamentösen Behandlungsmethoden, bei 7 Fällen ein ungünstiges.

Neuburger.

215) Ueber die Indicationen zur Jodbehandlung des Trachoms, von E. Nesnamow. (Wratsch 1897. Nr. 17. — St. Petersburg. med. W. 1897. Lit.-Beil. Nr. 8.) Jod wird in Glycerin oder Oleum vaselin. alb. gelöst bis zu $\frac{1}{2}$ %; stärkere Lösungen können durch Alkohol, bzw. Aetherzusatz erhalten werden. Bei folliculärem Trachom genügen $\frac{1}{3}$ — $1\frac{1}{2}$ % Lösungen; bei Narbentrachom mit Knorpelverdickung ist die Prognose weniger günstig, doch können 3—4 Monate fortgesetzte Pinselungen mit 2—3% Lösung Erfolg haben; Pannus bildet keine Contra-Indication; bei Xerophthalmus bringen schwache Lösungen grosse Erleichterung; auch bei Thränensack-Eiterung bilden Ausspülungen mit 1% Jodlösung eines der besten Mittel.

Neuburger.

216) Zur Casuistik der parenchymatösen Hornhautentzündung, von N. Burzew. (Wratsch 1897. Nr. 20. — St. Petersburg. med. W. 1897. Lit.-Beil. Nr. 8.) 2 Schwestern mit hereditärer Lues, 14 bzw. 15 Jahre alt; ausserdem zeigen beide Myopia excessiva mit Staphyloma posticum, Chorioiditis, Glaskörpertrübungen, und Nystagnus oscillatorius.

Neuburger.

217) Zur Bacteriologie der gesunden Conjunctiva, von E. Wolkowitsch. (Wratsch 1897. Nr. 17 u. 18. — St. Petersburg. med. W. 1897. Lit.-Beil. Nr. 8.) Bei 30 Personen mit gesunden Augen fanden sich bacteriologisch in 90% mikroskopisch in 70% der Fälle Mikroben im Bindehautsack, vor-

wiegend Coccen, darunter auch Eitererreger. Die Auffindung verschiedener Arten hängt von der Jahreszeit ab, z. B. im Frühjahr fand sich fast in jedem Falle *Bacillus subtilis*; überhaupt fanden sich im einzelnen Falle bei wiederholter Untersuchung verschiedene Arten.

Neuburger.

218) Calomel bei Blennorrhoea neonatorum, von A. Pukalow. (Djetskaja Medicina 1897. Nr. 3. — St. Petersburg. med. W. 1897. Lit.-Beil. Nr. 8.) In 57 Fällen hat Verf. das Mittel mit Erfolg angewandt. Nach Ausspülung mit 2% Borsäurelösung und Abtrocknen wird auf die ectropionirten Lider und auf die Cornea Calomel aufgestäubt; nach 2—3 Einstäubungen ist die Blenn. gehoben (? Ref.); zur Verstärkung der Wirkung kann man Umschläge mit 1% Kochsalzlösung nach den Einstäubungen verordnen. Diese Behandlung dauere nur 7—8 Tage, und könne sogar den Eltern überlassen werden (?? Ref.); nur in verschleppten Fällen dauere es zwei Wochen.

Neuburger.

219) Ein Fall von Enophthalmus mit intermittirendem Exophthalmus, von P. Radswitzki. (Medic. obozrenje 1897. Nr. 4. — St. Petersburg. med. Woch. 1897. Lit.-Beil. Nr. 8.) 22jähriger Maurer, sonst gesund, zeigt links Enophthalmus, der sich bei Horizontallage und noch mehr bei Druck auf den Augapfel verstärkt. Bei leichtem Druck auf die Venae jugulares oder sogar beim Beugen des Kopfes nach unten tritt starker Exophthalmus ein. Druck auf die Carotis bleibt ohne Wirkung. Pulsation lässt sich am linken Auge, dessen Abduction etwas beschränkt ist, weder sehen noch fühlen. Als Ursache nimmt Verf. varicöse Veränderung der Orbitalvenen an.

Neuburger.

220) Die neue aseptisch construirte galvanokaustische Glühnadel und ihre weitere operative Verwendung, von Dr. Fr. Bloebaum, Köln a. R. (Deutsche Med. Ztg. 1897. Nr. 96—98). Verf. hat die von ihm construirte (s. Ref. a. a. O.) Glühnadel zum Entfernen lästiger Haare vervollkommenet, indem er beide Nadeln zu einem Instrument vereinigt hat, das wie jeder gewöhnliche Platinbrenner in einen Handgriff eingeschraubt und auf geeignete Weise zum Glühen gebracht werden kann. Ferner führt er jetzt die Nadeln im Gegensatz zu früher schon glühend ein und im selben Moment noch glühend wieder heraus; in der kurzen Zeit ist der Haarbalg schon zerstört. Zur Operation in jeder Sitzung wähle man verschiedene aus einander liegende Felder und entferne in jedem Falle höchstens 10—15 Haare, damit eine Stelle nicht zu stark gereizt wird. Verf. benutzt sein Instrument auch zur Entfernung von Pigmentmälern, Teleangiectasien u. dgl.

Neuburger.

221) Ueber die Pathogenese des Naphthalin-Stares, von Dr. Theo Klingmann aus Ann-Arbor, Mich. U.-S.-A. (Virchow's Archiv 149, 1.) Die Versuche wurden im patholog. Institut in Berlin angestellt. Kaninchen, welche täglich 1—2 g Naphthalin in Paraff. liq. gelöst in den Magen bekamen, zeigten bereits nach 24 Stunden das Bild der Iridocyclitis, bald darauf erst streifenförmige, dann diffuse Linsentrübungen, die im Verlaufe einiger Wochen zu einem vollständig reifen Star führten. Verf. folgert daraus, dass der Naphthalinstar niemals primär, sondern stets eine Folge der Entzündung der Uvea ist, welche analog den Entzündungen der Leber, Milz, Nieren u. s. w. durch die Naphthalinvergiftung entsteht.

Neuburger.

222) Ein Fall von Heilung der Retinitis Brightii nebst Bemerkungen betreffs der Prognose dieser Affection, von Dr. James Hinshelwood. (Brit. med. Journ. 1897. 8. Mai.) Verf. beschreibt einen Fall von schwerer acuter Nephritis bei einer 65jährigen complicirt mit schwerer

Neuro-Retinitis albuminurica. Unter absoluter Milchdiät, Diurese, Eisen, Strychnin verschwand allmählich das Eiweiss vollständig, das Sehvermögen wurde wieder normal, von der Retinitis blieben nur einige unbedeutende Reste. Nach 2 Jahren war das Befinden ein ausgezeichnetes. Die quoad vitam ungünstige Prognose bei Retinitis albuminurica gilt scheinbar nur für die chronische interstitielle Nephritis, bei welcher die Retinitis auch am häufigsten eintritt, während die ab und zu bei den acuten und subacuten Formen der parenchymatösen Nephritis auftretende Retinitis, wie im vorliegenden Falle oder wie die bei der Nephritis gravidarum vorkommende, eine günstigere Prognose geben. (Deutsche med. Ztg. 1897. Nr. 99.) Neuburger.

223) Fall von *Molluscum contagiosum* an den Augenlidern, von Dr. Salzer. (Münch. med. W. 1897. Nr. 36.) Die 33jährige Patientin bemerkt seit 2 Jahren an den Lidern das Auftreten kleiner weisser Knötchen und wünscht davon befreit zu werden. Die anatomische Untersuchung des grössten derselben, welches beim Einbetten in Paraffin in mehrere Theile zerfiel, ergab zahlreiche *Molluscum*-Körperchen. Auf Befragen erklärt Pat., dass vor 2 Jahren in dem von ihr bewohnten Hause Tauben gehalten wurden, mit denen sie vielfach in directe Berührung kam, und unter welchen bald eine verheerende Seuche ausbrach, die der genauen Beschreibung nach *Epithelioma contagiosum* gewesen zu sein scheint. Somit ist der zuerst von Bollinger vermuthete Zusammenhang dieser Erkrankung bei Hühnern und Tauben mit dem *Molluscum contagiosum* beim Menschen höchst wahrscheinlich gemacht.

Neuburger.

224) Hausarzt und Ophthalmologie, von Dr. Fürst. (Deutsche med. Ztg. 1897. Nr. 99 u. 100.) Verf. weist auf den innigen Zusammenhang zwischen Augen- und Allgemeinleiden hin und will durch Beschreibung einer Anzahl von Krankheitsbildern darthun, dass der Hausarzt recht wohl im Stande ist, eine Reihe von Augenkrankheiten selbst zu behandeln, ohne sie dem Augenarzt zuzusenden zu müssen.

Neuburger.

225) Ueber die Organisation der augenärztlichen Hülfe in einigen Städten Deutschlands, nebst Bemerkungen über dieselbe in Russland, von Dr. med. O. Walter. (St. Petersburg. med. Wochenschr. 1897. Nr. 49.) Verf. beklagt die geringe Fürsorge für Augenkranke in Russland, indem er speciell auch an die Verhältnisse in Odessa anknüpft, und macht Vorschläge zur Besserung, wobei er die Verhältnisse in Nürnberg, Stuttgart, Karlsruhe, die er gelegentlich einer Reise besichtigte, zum Muster nahm. Neben manchen richtigen Darlegungen bringt Verf., besonders was Nürnberg angeht, auch vieles Unrichtige und Irrige, doch ist hier nicht der Ort, auf diese grösstentheils weniger wissenschaftliche, als vielmehr sociale und die ärztliche Standesordnung betreffende Fragen näher einzugehen.

Neuburger.

226) Ren Karbolsyre ved ulcera corneae, van Magnus Geirsvold. (Norsk Magazin for Lægevidenskaben. 1897. Nr. 5.) Verf. empfiehlt vorsichtiges Betupfen von Hypopyongeschwüren mit Carbolsäure mittelst Bowman'scher Sonde als sehr wirksam; meistens genügten 3 Aetzungen. Das Verfahren erfolgt täglich; dazwischen Ausspülungen mit Sublimat (1:5000), Argent. nitr. (1:2000) und Borwasser. (Ref. St. Petersburg. med. Wochenschr. 1897. Nr. 42.)

Neuburger.

227) A second series of cataract operations (158), by R. L. Randolph, M. D. (Bullet. of the Johns Hopkins Hospital, Baltimore. 1897. October.) Seinem vor 5 Jahren an gleicher Stelle über 50 Cataract-Operationen

erschienenen Bericht lässt Verf. jetzt einen zweiten über weitere 158 folgen. Zwei Fälle heilten trotz maniakalischer Geistesstörung, mit Abreissen des Verbandes u. s. w. am 2. Tage, schliesslich befriedigend; in einem anderen Falle blieb die Vorderkammer 17 Tage offen, ohne dass eine Ursache zu finden war, die Operation mit Iridectomy war gut verlaufen; 8 Monate später trat dann Iritis serosa ein, so dass nur mehr Lichtempfindung blieb. 42 einfache Extraktionen, darunter 5 Irisvorfälle, von denen 3 bei friedlicher Behandlung, 2 nach Excision gut heilten und 102 mit Iridectomy; 3 Discisionen. Die Incision wurde im Limbus corneae gemacht. 8 war in 4 Fällen = $\frac{20}{30}$, in 46 $\geq \frac{20}{40}$, in 36 $\frac{20}{70}$, in 26 $\frac{20}{100}$, in 6 $\frac{20}{200}$; 31mal konnte 8 nicht geprüft werden, 2mal nur kosmetische Operation, 2mal Sehnervenatrophie; fünf Verluste, darunter 4mal Iritis ohne nachweisbare Ursache, 1mal Dacryocystitis.

Neuburger.

228) Ueber Euphthalmin, ein neues Mydriaticum, nebst theoretischen Bemerkungen über die Wirkung accommodationslähmender Mittel, von Dr. B. Treutler, Assist.-Arzt in Marburg. (Klin. Monatsbl. f. Augenh. XXXV. 1897. September.)

Neuburger.

229) Ueber Euphthalmin, von Prof. Vossius, Giessen. (Deutsche med. Wochenschr. 1897. Nr. 38.) Ueber dieses von der Schering'schen chemischen Fabrik in Berlin hergestellte Mittel, welches das salzsaure Salz des Mandelsäurederivats eines labilen n-Methylvinylidiacetonalkamins darstellt, äussert sich Treutler nach Versuchen in der Universitätsaugenklinik in Marburg dahin, dass es, frei von subjectiven Beschwerden und Nebenwirkungen, in 5 bis 10 $\frac{0}{0}$ -Lösung ein kräftiges Mydriaticum sei, indem es innerhalb derselben Zeit wirke wie 1 $\frac{0}{0}$ Homatropin, ohne jedoch die Accommodation so stark zu beeinflussen wie letzteres Mittel. Auf alte Leute wirkt es nicht so intensiv und rasch ein wie auf junge. Es wirkt intensiver wie Cocain, allerdings auch langsamer. Mydriasis und Accommodationsparese verschwinden bedeutend schneller als beim Homatropin. Der Preis ist noch nicht festgesetzt, soll aber den des Homatropin bei weitem nicht erreichen. — Vossius schreibt: Nach Einträufelung von 2—3 Tropfen einer 2 $\frac{0}{0}$ -Lösung tritt nach 20—30 Minuten eine nach 2 bis 3 Stunden wieder verschwindende Mydriasis ein, ohne subjective Beschwerden oder Accommodationsbeeinflussung; das Mittel eignet sich also sehr für eine diagnostische Pupillenerweiterung zur Augenspiegeluntersuchung. Neuburger.

230) Warum gehen noch immer Augen von Neugeborenen an Eiterung zu Grunde? Bemerkungen von Prof. H. Cohn in Breslau. (Deutsche med. Wochenschr. 1897. Nr. 50.) Diese unserem sogenannten hohen Culturzustand Hohn sprechende Thatsache erklärt Verf. mit dem Mangel an geschulten Wärterinnen, welche in der Wohnung der Wöchnerin die viel Zeit und Aufmerksamkeit beanspruchende Pflege der Kinder richtig und dauernd übernehmen. Die wirksame Credé'sche Einträufelung wird vielfach nicht angewendet; in Folge der Belehrungen, die in Breslau auf dem Standesamt den Angehörigen übergeben werden, und der Strafandrohungen an die Hebammen werden die Kinder zwar meist zeitig zum Arzt gebracht, aber in den niederen Ständen fehlt es vielfach sowohl an einer Person, die das Kind täglich zum Arzt bringen kann, als auch an häuslicher Pflege; in stabile Augenkliniken kann man die Kinder nicht aufnehmen, geschulte Pflegerinnen, wie sie Verf. mit Erfolg ausgebildet hat, sind zu theuer; es bleibt also nur übrig, dass wohlthätige Frauen und Mädchen(?) besserer Stände, die ihre Zeit human verwerten wollen, nach Erlernung der Pflege diese selbst(?) ausüben in den kümmerlichen Wohnungen

der Wöchnerinnen, oder dass die Privatwohlthätigkeit, insbesondere die vielen vaterländischen Frauen- und andere Wohlthätigkeitsvereine, bezahlte, geschulte Wärterinnen dorthin schicken. Neuburger.

231) Die Anwendung des Itrol bei Augenleiden, von Dr. O. Mergl in Pressburg. (Uebers. d. O.-A. aus Szeméscet, Beil. zu Orvosi Hetilap. 1897. Nr. 44.) Verf. empfiehlt das von Crédé auf dem 25. Congresse der Deutschen Gesellschaft für Chirurgie angegebene Itrol, citronensaures Silber, nach Art des Calomel als Pulver eingestreut und als Lösung von 1:2000, bei eitrigen Augenentzündungen, insbesondere bei Blennorrhoea neonatorum und Conjunctivitis gonorrhoeica, während bei den anderen mit Eiterung verbundenen Augenleiden, insbesondere auch beim Hornhautgeschwür noch weitere Versuche nöthig wären, um die Indicationen für das Mittel festzustellen. Neuburger.

232) Ueber Anwendung von Sozojodol-Präparaten bei der Behandlung von Augenkrankheiten, von Dr. Benjamin Bjelilowsky, Sossnowska, Gouv. Tambow. (St. Petersburger medic. Wochenschrift. 1897. Nr. 5.) Verf. wandte mit Erfolg bei acuter Conjunctivitis Augenbäder an mit Natr. sozj. 4—6% und Tropfen von 6% Zn. soz. nach vorhergehender Cocainisirung, ev. bei geringer Absonderung von 10% Natr. soz., bei chronischer Conjunctivitis 4—6% Zn. sozj. und 2% Hg-Sozojodol-Salbe sowie 1—2% Zn-Na-Sozojodol-Lösung zum Waschen, bei Phlyctänen Atropincocain (!), dann 2—4% Zn- oder 1—2% Hg-Sozojodol-Lösung, bei Trachom nach Zerquetschung der Körner Zn-Sozojodol als Pulver, hierauf zu Hause 3% Borzinklösung und 4% Cocain, später 6—10% Sozojodol-Lösung oder 2% Hg-Sozojodol, ebenso bei Pannus 5—10% Sozojodol-Hg-Salbe. Bei Gonorrhoe erwies sich beständige Irrigation von 4% Hg-Sozojodol-Lösung von Vortheil. Bei Hornhautwunden im Reizzustand neben Atropincocain Auswaschen mit $\frac{1}{2}$ % Hg-Sozojodol-Lösung, während der Vernarbung Massage mit 4—6—10% Zn-Sozojodol-Vaselin-Salbe, ebenso bei Maculae corneae. Bei Dacryocystoblennorrhoe Ausspülungen mit 1—2% Zn-Sozojodol-Lösung. Subconjunctivale Einspritzungen von Hg-sozjod. 0,5% brachten Erfolg bei Keratitis parenchymatosa, Hypopyonkeratitis und Conj. crouposa (diphtheritica) mit gleichzeitiger Ausspülung durch dasselbe Mittel. Neuburger.

233) Tobacco Amblyopia, by Richard Ellis, M. D., New-York. (Med. Rec. 1897. 15. Sept.) Beschreibung des Krankheitsbildes, ohne Neues zu bringen. Neuburger.

234) What are the muscae volitantes? An entoptical study, by F. P. Pratt, M. D., Jackson, Mich. Verf. will durch eine entoptische Studie über die sog. fliegenden Mücken beweisen, dass die perlschnurartigen Anordnungen unter geeigneten Bedingungen entoptisch wahrgenommen, z. B. am Mikroskop, wie Verf. näher beschreibt, sich in Gefässe aufzulösen scheinen mit scharf begrenzten Wandungen, welche in ihrem Lumen Klümpchen oder Kügelchen enthalten; dass die Gesamtanordnungen dieser Gefässe der Beschreibung der verfilzten Fasern im Glaskörper von Virchow, Henle, Retzius entspricht; und dass sie, wenn sie überhaupt Gefässe sind, was wahrscheinlich zu sein scheint, die Lymphgefässe des Glaskörpers sind. Neuburger.

235) Phlegmone Orbitae, von Camill Hirsch. („Bibliothek medic. Wissenschaften“. I. Augenkrankheiten.) Pathogenese, Symptomatologie, Prognose und Therapie dieses Krankheitsbildes. Neuburger.

236) Address in ophthalmology, by J. E. Willets, M. D., Pittsburg. (Pennsylv. Med. Journ. 1897. September.) Bespricht seine persönlichen Er-

fahrungen über Antiseptica und Anaesthetica bei Augenoperationen, indem er Formalin und Eucaln verwirft wegen ihrer reizenden Eigenschaften; die Perimetrie, indem er sein an anderer Stelle beschriebenes Prismenperimeter empfiehlt, und die Sichtbarkeit der Circulation in der Hornhaut, indem er nachzuweisen sucht, dass die unter gewissen Umständen sichtbare Bewegung weisser Körperchen vor dem Auge, die mit grosser Geschwindigkeit in gekrümmten Linien, anscheinend in vorgebildeten Canälen vor sich geht, nicht, wie bisher angenommen, als die sichtbare Bewegung der rothen Blutkörperchen in den Netzhautcapillaren, sondern als Bewegung der Leucocyten in der Hornhaut(?) anspricht.

Neuburger.

237) The use of full doses of nux vomica in the treatment of insufficiency of the ocular muscles. (Therap. Gaz. 1897. Nov.) Bei Insufficienz der Augenmuskeln ist nach den Beobachtungen von Musser und de Schweinitz der innerliche Gebrauch von Tinctura Nucis vomicae in rasch bis zur Maximaldosis ansteigenden Gaben von Vortheil, und zwar wird das Mittel umgekehrt zum Alter bei jugendlichen Patienten in grösserer Dosis vertragen.

Neuburger.

238) Foreign body of unusual size retained under the retro-tarsal fold of the upper lid for a period of eight months, by J. W. Croskey, M. D., Philadelphia. (Med. and Surg. Reporter. 1897. 6. Nov.) Der 18 mm lange, 6 mm breite und 3 mm dicke, in Granulationen eingebettete Holzsplitter hatte 8 Monate in der oberen Uebergangsfalte gesteckt; er war beim Holzspalten hineingeflogen und hatte mit seinem Träger die Reise von Russland nach Amerika gemacht.

Neuburger.

239) Hysteria with strabismus and ptosis, by E. Hitzig. (Brit. med. Journ. 1897.) 36jähriger polnischer Arbeiter, etwas dem Trunke ergeben, zeigt beiderseits Ptosis und Drehung der Augen nach innen unten, später keine Pupillarreaction, angeblich sieht er auch nichts. Kein Zeichen von Spasmus des Orbicularis. Theilweiser einseitiger Verlust des Tast- und Geruchsinnes. Ferner kein Berührungsgefühl am ganzen Körper, Analgesie im rechten Arm, linken und an der linken Seite des Rumpfes, Halses und Kopfes. Die Augensymptome wurden zeitweise gebessert durch Chloroformnarcose, verschwanden aber erst völlig durch Electricität und Suggestion. Auch vorübergehende hysterische Taubheit und alle sonstigen Symptome verschwanden wieder vollständig. (Ref. i. Med. and. Surg. Reporter. 1897. 4. Oct.)

Neuburger.

240) Hysterical double ptosis, by J. G. Kiernan, M. D. (Medicine, 1897. October.) Ein dem vorigen etwas ähnlicher Fall, der auch beweist, dass die frühere Ansicht Charcot's, dass alle sog. hysterischen einseitigen Facialis- und Oculomotorius-Störungen hemispastischer Natur seien, falsch sei. Die 33jährige, hereditär neurotisch sehr belastete Frau, die häufig an Anfällen von Visceralgie litt, welche zeitweise sogar Peritonitis und Gallensteinkolik vortäuschten, doch ihren hysterischen Ursprung durch verschiedene Umstände zu erkennen gaben, und auch sonst noch viele hysterische Symptome zeigte, wurde nach einem solchen Anfall, als sie sehr erschöpft war, von einem Nachbar auf ihren schwachen Blick aufmerksam gemacht; das Resultat war leichte Amblyopie und doppelseitige Ptosis. Nach einigen Wochen gelang es diese Symptome hinweg zu suggeriren. Ein späterer Anfall, der auch durch äussere Umstände veranlasst wurde, konnte auch wieder geheilt werden. Seit einem Jahre keine Augenstörungen.

Neuburger.

241) Anaemia-ocular manifestations. Posey (Journ. of the American Med. Association. 1897. 24. Juli) beschreibt die Wirkungen der Blut-

veränderungen auf's Auge. Bei einfacher Anaemie wird die häufigste Veränderung an den Gefässen beobachtet, sodann Accommodationsschwäche durch schlechte Ernährung des Ciliarmuskels, ferner Exophorie; die Papille wird manchmal unregelmässig begrenzt gesehen, aber seltener wirkliche Neuritis; Verf. fand am häufigsten einen trüben, glanzlosen, grau-weissen Sehnerven. Bei pernicioser Anämie ist der Reflex des Fundus verändert, gelblichroth oder rosa in Folge der veränderten Blutbeschaffenheit; Netzhautblutungen kommen häufig vor, ferner auch leichte Netzhautschwellung und weisse Farbe des Sehnerven. Bei Leukämie wird die Diagnose oft durch die Augensymptome zuerst gemacht: Bindehaut- und Lidhautblutungen; häufig ist der Fundus normal, in schweren Fällen dagegen von orange-gelblicher Farbe; die Retinitis leucaemica zeigt weisse Flecken und schwere Blutungen; oft starke Venenerweiterung und Schlängelung; die Schädigungen betreffen gewöhnlich die Peripherie, ohne das centrale Sehen zu beeinträchtigen. Bei Purpura kommen nicht selten kleine Netzhaut- und zuweilen ausgedehnte Macularblutungen zu Stande. Intraoculare Blutungen bei Hämophilie wurden noch nicht(?) beobachtet, dagegen Erblindung nach starkem Blutverlust, wahrscheinlich durch Opticusatrophie. Bei Scorbut sind Netzhautblutungen nicht selten, ferner Lidhaut- und Orbitalblutungen; die Hauptstörungen werden durch die mangelhafte Ernährung hervorgerufen.

Neuburger.

242) Eyelid symptoms in exophthalmic goitre, by Maude. (Edinburgh Med. Journ. 1897. Juli.) Verf. bespricht die zwei hauptsächlichsten Störungen der Lidbewegung beim Morbus Basedowii. Das Graefe'sche Symptom — beim Blick nach unten folgt das Oberlid nicht synchron mit den Bewegungen des Augapfels, sondern nur zögernd und ruckweise — wurde schon vom Entdecker dem Spasmus der Müller'schen Muskelfasern zugeschrieben. Das Stellwag'sche Symptom — Retraction des Oberlides und dadurch Erweiterung der Lidspalte — kann theoretisch zu Stande kommen durch Reizung des Sympathicus oder Affection des Oculomotoriuskernes und folgender Paresse der oberen Facialis-Muskelgruppe. Verf. neigt letzterer Ansicht zu.

Neuburger.

243) Treatment of very high myopia, by Jackson. (Med. and Surg. Reporter 1897. 3. Juli.) Verf. fordert auch für hochgradige Myopie das Tragen der voll corrigirenden Gläser, nur müssen sie mit grösster Sorgfalt hergestellt werden, und führt zum Beweis dafür, dass sie vom Pat. gut vertragen werden, Fälle an. Die operative Behandlung dagegen leitet er nur bei Linsentrübung ein, und wenn die Gläser nicht vertragen werden.

Neuburger.

244) The ocular expressions of gout, by Ch. A. Oliver, M. D. (University Med. Magazine 1897.) Das Auge als lymphhaltiges Endorgan betrachtet, dessen flüssigen Bestandtheile stetem Wechsel unterworfen sind, mit vielen Blutgefässen versorgt, ist auch vielen Störungen unterworfen, die von einer abnormen Blutmischung, z. B. Ueberladung mit Harnsäure und Uraten, erzeugt werden. Insbesondere können durch Gicht hervorgerufen werden heftige, entzündliche, schmerzhaftes Lid-, Bindehaut- und Thränenapparat-Schwellungen, die plötzlich entstehen und ebenso plötzlich durch trockene Hitze und Allgemein-diät beseitigt werden können; ferner Verkalkungen der Meibom'schen Drüsen, bandförmige Keratitis, Scleritis und Uveitis, plötzlich entstehend mit starken Reizerscheinungen, gemildert durch trockene Hitze, Pilocarpin und Schwitzen, innerlichen Gebrauch von Alkalien. In der Netzhaut finden sich am Beginn plötzlich entstehende, feine federförmige Blutungen, Venen- und Arterienerwei-

terung, zuweilen mit Glaucomerscheinungen, später bei chronischen Fällen entzündliche Gefässveränderungen, Atherom, Netzhautödem gefolgt von entzündlicher Reaction des Glaskörpers, der Linse, der Chorioidea, zuweilen glitzernde, gelbliche Körperchen in den oberflächlichen Lagen der Gegend um den gelben Fleck, oft auch leichte Neuritis. Die Affection ist binocular, zeitlich nicht zusammenfallend, vorzugsweise links beginnend; Verminderung der Sehkraft; centrale und para-centrale negative Scotome. Die Prognose ist stets ernst. Neuburger.

245) Tuberculous parenchymatous Keratitis, by C. Zimmermann, M. D., Milwaukee. (Medicine 1897. November.) 9jähriges Kind gesunder Eltern; Syphilis wird verneint; Bruder und Schwester des Vaters an Abzehrung gestorben; zwei jüngere Kinder sind gesund. Sie klagt nicht über Schmerzen, und wird gebracht, weil sie nicht mehr lesen kann. Beide Corneae gleichmässig trüb. S:R = Fg:4', L:10'. Submaxillar-, Cervical- und Cubitaldrüsen beträchtlich geschwollen. Hutchinson's Zähne. Zarte Constitution. I. K. Atropin, warme Umschläge, Leberthran. Die Pupillen erweitern sich, die Hornhaut vascularisirt sich gut. Nach 5 Monaten Sublimatpillen, S = $\frac{1}{10}$. 2 Monate später rechts Iritis mit 6 Synechien, unter energischer Atropinisierung zerreißen dieselben; Besserung. Circa 1 Jahr nach Krankheitsanfang vermehrte Injection, rechts zeigte die Cornea weisslich-graue Infiltrationspunkte auf der allgemeinen Trübung; Pupille zeigt Neigung zur Verengung. Allmählich klärt sich die Trübung wieder; mit dem Lupenspiegel sind zahlreiche neugebildete Blutgefässe zu sehen. S = $\frac{3}{10}$ beiderseits. Inzwischen hatte sich auch ein Abscess der Cubitaldrüsen gebildet, der incidirt werden musste. 2 Jahre nach Krankheitsbeginn plötzlicher Tod, der Beschreibung nach wahrscheinlich an tuberculöser Meningitis oder Solitär tuberkel. Autopsie konnte nicht gemacht werden. Auf Grund des Gesamtbildes stellt Verf. die im Titel ausgesprochene Diagnose; die im Verlaufe entstandenen grauen Knötchen in der Cornea hält er für Tuberkel. [Es war eine syph. Erkrankung.] Neuburger.

246) Hemorrhage attending the extraction of cataract, by Wadsworth. (Boston Med. and Surg. Journ. 1897. 3. November.) Verf. berichtet über 5 Fälle von starker Blutung nach Cataract-Operation, in welchen keine Ursache gefunden wurde, und die sämmtlich zum Verlust des Auges führten, bezw. zweimal zur Enucleation. Die Operation, zweimal mit Iridectomie bei 80- und 75jährigen Pat., verlief stets glatt; die Blutung trat fast unmittelbar während und nach derselben auf; 2 mal Glaskörpervorfall. Die anderen Patienten waren 69, 75 und 45 Jahre alt; letzterer starb ein Jahr später an Apoplexie. In solchen, bezw. verdächtigen Fällen dürfte präparatorische Iridectomie am Platze sein. Neuburger.

247) Blindness due to jamaica ginger, by Thompson. (Med. and Surg. Report. 1897. June.) Verf. beobachtete einen 32jährigen, sonst gesunden Matrosen, der sich keinen Whisky kaufen konnte, und dafür Jamaica-Ingwer von gewöhnlicher Sorte mit Wasser genoss, ca. $1\frac{1}{2}$ Quart. Am nächsten Tage Kopfschmerz mit Erbrechen, am 4. Tage Abnahme der Sehkraft mit etwas Lichtschem, so dass er Tags darauf nur mehr Hell und Dunkel unterscheiden konnte central, während er peripher schon noch grössere Gegenstände sehen konnte. Dann schwand auch der Lichtschein. Nach 7 Tagen beginnende Besserung bis zum Lesen grosser Druckschrift; nach weiteren 3 Wochen wieder beginnende Verschlechterung. Die Pupillen leicht erweitert, reagiren auf Licht und Accommodation. S. rechts = Fg: 1 m, links = $\frac{1}{c}$ exc. Beide Sehnerven sehr blass, die temporalen Bündel ganz atrophisch, grünlich weiss. Sonstige

Nervensymptome nicht vorhanden. Bemerkenswerth ist die seltene Erblindungsursache; wahrscheinlich war der Ingwer auch gefälscht und bestand grösstentheils aus Capsicum. Es handelte sich wahrscheinlich um toxische Neuritis retrobulbaris; nach Nachlassen der primären Schwellung des Sehnerven zunächst Besserung, bis dann die secundäre Atrophie eintrat. Neubürgerf.

248) Unfallentschädigung bei Augenverletzungen, von Dr. v. Grolman in Wiesbaden. (Zeitschr. für pract. Aerzte 1897. Nr. 17, 20 und 31.) Verf. unterwirft die mathematisch-deductiven Methoden zur Berechnung der Unfallentschädigung bei Augenverletzungen, wie sie von Zehender, Magnus, Heddaeus und Groenouw aufgestellt worden sind, einer sehr scharfen Kritik und zeigt an der Hand einer eingehenden Besprechung aller der Factoren, die bei der Begutachtung der Erwerbsfähigkeit und Concurrenzfähigkeit in Betracht kommen, dass es nicht genügt, einfach schematisch mit mathematischen Formeln zu arbeiten, dass man vielmehr verpflichtet ist, von Fall zu Fall unter Berücksichtigung aller Haupt- und Nebenumstände und unter Zuhilfenahme des schon vorhandenen statistischen und casuistischen Materials die verlangte gutachtliche Entscheidung zu fällen. Ancke.

249) Quatre cas de cancer des paupières traités par le chelidonium majus. (Vestnik ophtalmologi, 1897. Nr. 5 et 6. Revue de thérapeutique 1897. Nr. 21.) Kraisky hat 4 Fälle von Krebs der Lider und des Gesichtes mit gutem Erfolg behandelt, indem er Chelidonium majus anwendete. In zwei Fällen verschwand die Neubildung vollkommen, in den beiden anderen wurde Besserung constatirt. Die nekrotische Abstossung des Tumors und die Vernarbung trat schon nach 1 bis 2 Wochen ein. Verf. injicirte an mehreren Stellen der äussersten Peripherie des Tumors 25—50 cg einer Mischung von gleichen Theilen extract. Chelid. maj., aqu. sterilis. und Glycerin. Ausserdem liess er Waschungen vornehmen mit einer 50% Lösung von Extract Chelid. in Glycerin. Das extract. Chelid. greift das gesunde Gewebe nicht an und wird von der Bindehaut leicht vertragen. — Die Reaction, die der Einspritzung folgt, ist nicht stark: Schmerz an der Einstichstelle einige Stunden lang, in zwei Fällen Fieber und bedeutende Schwellung in der Nähe des Tumors, endlich in einem Fall Eiterung an den Einstichstellen. Verf. hält auf Grund seiner Erfahrungen das Chelidonium für ein Specificum gegen Krebs. Ancke.

250) Observation d'un cas d'exophtalmie guéri par la ténotomie externe, par Dr. Lacompte, oculiste de Gand. (Annales et bulletin de la société de médecine de Gand. 1897. Août-Septembre.) Ohne nachweisbare Ursache entstand bei einem 14jährigen Knaben, der im Uebrigen vollkommen gesund war, keine Zeichen von Basedow, keine Tumoren, keine Aneurysmen oder Varicen aufwies, ein für gewöhnlich geringgradiger und nicht schmerzhafter rechtsseitiger Exophtalmus, der jedoch bei jeder Anstrengung und bei vorgebeugter Körperhaltung so zunahm, dass sich die Lider hinter dem ganz aus der Augenhöhle heraustretenden Bulbus sozusagen paraphimotisch zusammenzogen. Die Papille des exophtalmischen Auges hatte leicht verschwommene Grenzen und die Sehschärfe war auf $\frac{1}{60}$ gefallen. Von der Ansicht ausgehend, dass irgend ein Gefässgeschwulst den Exophtalmus bedingen müsse, machte Verf. die Externotomie und ging nach Erweiterung des Schnittes mit der Fingerspitze des Zeigefingers in die Tiefe der Orbita ein. Da er jedoch bei der Palpation nur einen ganz kleinen Tumor von der Grösse einer Erbse in der Nähe des Sehnerven vorfand, welche Geschwulstbildung die Exophtalmie nicht zu erklären im Stande war, so brachte er den ganz luxirten Bulbus wieder an seinen Platz

und brach die Operation ab. Nach 2 Tagen jedoch entschlossen dazu, sich um jeden Preis von dem Grund des Leidens zu überzeugen, öffnete er die Wunde wieder, löste die Suturen der Muskelsehne, erweiterte die Oeffnung und ging mit 2 Fingern in die Tiefe. Er fasste und zerdrückte den Tumor zwischen den Fingerspitzen, konnte jedoch auch diesmal eine weitere Geschwulstbildung nicht finden. Er legte deshalb wieder die nöthigen Suturen an und wartete das Weitere ab. Ganz gegen alles Erwarten konnte er nun einige Tage nach der Operation constatiren, dass der Exophthalmus ziemlich vollständig beseitigt war und ferner, dass die Sehschärfe bis auf $\frac{5}{8}$ gestiegen war. Diese Heilung blieb während einer 3 monatlichen Beobachtungsdauer constant.

Ancke.

251) Nouvelle methode pour l'obtention des skiagrammes oculaires. Un méfait des rayons X, par Dr. van Duyse. (Annales et bulletin de la société de médecine de Gand. 1897. Août-Septembre.) Wenn man das Vorhandensein und den Sitz eines im vorderen Segment des Auges befindlichen Metallstücks mittelst X-Strahlen diagnosticiren will, so genügt es, die Röntgenstrahlen ganz kurze Zeit von der Schläfenseite herauffallen zu lassen und das entstehende Schattenbild auf einer lichtempfindlichen Platte, die man in die Gegend des inneren Augenwinkels bringt, aufzufangen. Um aber auch Metallstücke, die im hinteren Augensegment sitzen, zu diagnosticiren, genügt diese Versuchsanordnung nicht, da die Knochenwände der Orbita als Hinderniss für die X-Strahlen sich erweisen. Dahfeld hat nun für solche Fälle vorgeschlagen, den Kopf quer zu durchleuchten. Bei stärkerer Annäherung der Lichtquelle und längerer Expositionsdauer erhalte man durch die dünnen Knochenwände hindurch, die hier in Betracht kommen, ein ganz brauchbares Skiagramm. Verf. warnt nun vor dieser Methode. Die Röntgenstrahlen lassen bei längerer starker Einwirkung die thierischen Gewebe nicht unverändert, und man darf das zweite gesunde Auge einer so lang dauernden Bestrahlung nach seiner Ansicht nicht aussetzen. Verf. rath vielmehr, in solchen Fällen die gesunde Schädelhälfte durch Bleiplatte vor der Bestrahlung zu schützen und dann von hinten her die X-Strahlen durch den Schädel und das kranke Auge fallen zu lassen. An Versuchen, die er mit Schädeln seiner Sammlung anstellte, erhielt er gleich brauchbare Skiagramme nach Dahfeld's Methode und nach der seinigen.

Ancke.

252) Traitement de la dacryocystite purulente aiguë par le massage. (Journal russe de médecine militaire. 1897. Nr. 6. Ref. in Revue de therap. 1897. Nr. 20) Vosskressensky beschreibt 3 Fälle von acuter eitriger Dacryocystitis. In zweien dieser Fälle hatte sich der Eiter im Thränen-nasencanal gestaut, im dritten war er nach aussen abgeschlossen. In allen drei Fällen ergab die Massage in Cirkeltouren über der erkrankten Stelle ausgezeichnete Erfolge. Schon am nächsten Tage liess sich Besserung constatiren und in weiteren 2 Tagen trat vollkommene Heilung ein. Dies sei erstaunlich bei einer Krankheit, die sonst einen Monat und noch länger braucht bis zur Heilung.

Ancke.

253) Traitement du trachome par l'iodure d'argent à l'état naissant. (Journal russe de médecine militaire. 1897. No. 6. Ref. in Revue de thérapeutique. 1897. No. 21.) Vassilenko bereitet sich zwei Lösungen und zwar 1. Kal. jodat. Aq. dest. aa 6,0, Glycerin 12,0 und 2. Argent. nitr., Aq. dest. aa 6,0, Glycerin 12,0 und lässt zunächst von der ersten Lösung und dann von der zweiten Lösung 3 Tropfen auf die Lidbindehaut fallen. So bildet sich Jodsilber. Nach einer halben oder ganzen Minute wäscht er mit Borsäurelösung nach. Der Patient empfindet nur 2—3 Minuten lang Schmerz.

Verf. hat sein Verfahren mit gutem Erfolg bei leichten und schweren Trachomformen, besonders bei der letzteren angewendet. Der Erfolg springt im Anfang der Behandlung mehr in die Augen, als später, wo eine gewisse Gewöhnung an das Mittel eingetreten ist. Es ist deshalb anzurathen, die Behandlung mitunter eine Zeit lang auszusetzen. Complicationen des Trachoms contraindiciren die hier empfohlene Behandlung nicht. Im Allgemeinen betrug die Heilungsdauer 1—2 Monate, bei trockenem Trachom noch mehr. Der schliessliche Ausgang ist ebenso wie bei anderen Behandlungsmethoden Narbenbildung. Doch ist dieselbe oberflächlich und zart. Ancke.

254) Contribution à l'étude de la dacryocystite congénitale, par Dr. Samuel-Davicion Lévy. (Thèse de Paris. 1897. Juin. Ref. in Revue de thérap. 1897. No. 20.) Die congenitale Dacryocystitis entsteht secundär bei Persistenz des fötalen Zustandes des Thränennasencanals. Dabei verstopft sich der Canal und der Thränensack durch degenerirte Epithelmassen, die am inneren Augenwinkel zu Tage treten. Mehr oder weniger heftige Infectionsercheinungen kommen secundär dazu. Die Therapie besteht in antiseptischen Waschungen, Umschlägen, Compression, Massage u. s. w. Die spontane Heilung solcher Fälle erfolgt bei Anwendung der vulgären Antisepsis nach 2—3 Monaten. Die Allgemeinbehandlung (?) darf dabei nicht vernachlässigt werden, chirurgische Eingriffe werden jedoch erst nöthig, wenn die Krankheit ungewöhnlich lange fortbesteht, wenn Dilatation des Thränensackes eintreten will, wenn die entzündlichen Erscheinungen sehr acut auftreten oder wenn die Eltern der kleinen Patienten die Geduld verlieren. Man wird dann unter Narcose 2—3mal sondiren, was im Allgemeinen zum Ziel führen dürfte.¹

Ancke.

255) Sicherheitsbrillen für Sportzwecke. (British Med. Journ. 1897. 8. Jan.) Bei vielen Spielen und beim Schiessen riskirt man durch Zerschneiden der gewöhnlichen Brillengläser das Augenlicht. Es sind für solche Zwecke deshalb Linsen aus brasilianischem Quarz- oder Kieselgur angefertigt, die nicht splintern. Es empfiehlt sich dieselben so dick wie möglich zu schleifen, z. B. ein 2 D-Glas aus — 10 und + 12 D zusammenzuschleifen. Peltessohn.

256) Ueber einen durch Strabismus und andere Augensymptome ausgezeichneten Fall von Hysterie, von E. Hitzig. (Berl. klin. W. 1897. Nr. 7.) Bei dem an einer traumatischen Neurose in Form der Hysterie mit typischen Sensibilitätsstörungen leidenden 36 jährigen Arbeiter stellte Verf. neben Schmerzen in den Augen Gesichtsfeldeinschränkung, Amblyopie, doppel-seitige Ptosis, Strabismus convergens und fast starre, stark verengte Pupillen fest. Durch zweckmässige Suggestion gelang es leicht, diese Symptome zu beseitigen, während die Pupille nach wenigen Zügen Chloroform normal fungirten. Die Ptosis hält Verf. für einen Lähmungszustand, wie er in seltenen Fällen von Hysterie vorkommen kann, während die übrigen motorischen Innervationsstörungen der Kopfnerven auf einen Reizzustand zurückzuführen seien.

Peltessohn.

257) Zwei Fälle von corticaler und Seelenblindheit, von M. Lunz. (Deutsche Med. Woch. 1897. Nr. 38.) Fall I. Die dem Trunke ergebene 55 jährige Patientin erkrankte in einem Zeitraum von $\frac{1}{2}$ Jahr zwei Mal an Seh- und Gehstörungen unter Schwindel und vorübergehender Bewusstlosigkeit. Hauptsächlich bestand Blindheit und gänzlicher Ausfall aller optischen Vorstellungen. Die Autopsie ergab Oedem der Pia, Arteriosklerose der basalen

¹ Ohne Narcose ein Mal. H.

Gefässe, gelbe Erweichung der zwei inneren Drittel des rechten Occipitallappens; kleiner Herd an der Spitze des linken, kleinere Erweichungsstellen im Nucl. lenticul. beiderseits, im rechten Thalamus und Nucl. candat. — Der zweite Fall betraf einen 36-jährigen, mit Lues behafteten Patienten, der in wenigen Tagen rapide seine Sehkraft verlor und sich absolut nicht im Raume orientiren konnte. Die Pupillenreaction war dabei erhalten. Nach eingetretener Besserung auf antiluetische Behandlung zeigte sich linksseitige totale Hemianopsie mit bedeutender Verschmälerung in den rechten Hälften. Die Erscheinungen der Seelenblindheit zeigten sich deutlich in erheblichem Abblassen früherer optischer Erinnerungsbilder, exquisiter Farbenamnesie und Unfähigkeit, neue optische Eindrücke mit den früheren zu identificiren. Im Uebrigen war die Psyche vollkommen intact. — Verf. nimmt in beiden Fällen als Grundlage der Erscheinungen eine Veränderung der Gefässwände an. Pelsesohn.

258) The representation of the function of the vision in the cerebral cortex, by Seymour J. Sharkey. (Lancet. 1897. May 22.) Ein sechsjähriges Kind mit rechtsseitiger Hemiplegie und Contractur, völliger Taubheit und fast völliger beiderseitiger Blindheit, wobei die Pupillen nur bei intensiver Belichtung des linken Auges schwach reagirten, zeigte bei der Section Zerstörung des linksseitigen Gyrus central. ant. und post., der Lobulus parietal. infer., des Lobus tempor. auf der rechten Seite des Lobul. pariet. inf., der Gyrus angul., temp. sup. und zum Theil tempor. med. Dagegen war der Occipitallappen beiderseits völlig intact. Die Gratiolet'sche Sehstrahlung war makroskopisch nur links oben an einer Stelle etwas mitgeriffen. Aus diesem und 2 älteren Fällen schliesst Verf., dass der Gyrus angularis ein dem Hinterhauptslappen übergeordnetes Sehcentrum darstellt. Pelsesohn.

259) Centrale beiderseitige Amaurose in Folge von metastatischen Abscessen in beiden Occipitallappen ohne sonstige Herdsymptome, von Heinersdorff. (Aus Prof. Pflüger's Klinik. — D. med. Woch. 1897. Nr. 15.) Isolierte Erkrankungen beider Occipitallappen sind bisher nur 7 mal veröffentlicht worden, wo Erweichungen durch embolische Processe vorlagen. Der Patient des Verf.'s litt an einer Periostitis am Vorderarm, die unter Jodgebrauch verschwand, verlor dann unter Fieber und Kopfschmerz rapide seine Sehkraft und musste an einem Leistenabscess operirt werden. Er starb nach erfolgter Abscess-Spaltung im Coma. Die Section ergab abgesehen von chronischer Lungenverdichtung einen kleinen Abscess im rechten Leberlappen, stark abgeplattete Gyris, grüneitriger Massen an der Gehirnbasis und den Seitenventrikeln und je eine grosse Abscesshöhle, in beiden Hinterhauptslappen. Bei der fast vollkommenen Unterbrechung der Sehleitung und der grossen Ausdehnung der beiden Abscesse und secundären Veränderungen lässt Verf. diesen Fall für die Frage der genaueren Localisation des Sehcentrums unverwerthbar erscheinen. Pelsesohn.

260) The need of inspection of the eyes of the children in the New-York public schools, by W. M. d'Aubigné Carhart. (Med. Rec. 1897. Oct. 23.) Die Thatsache, dass viele Schulkinder mit erheblichen Refraktionsfehlern ohne Correction sich zu behelfen verstehen, beweist zwar ihre Toleranz aber nicht ihre Immunität gegen Schäden. Denn das Ophthalmoskop zeigt auch in solchen Fällen eine hyperämische Retina, den Sehnerv leicht infiltrirt und verwaschen, und einen breiten und tiefen Conus, in welchem die Sclera durchschimmert. Auch die Lidränder und die Conjunctiva zeigten sich in manchen dieser Fälle geröthet, und es bestehen Photophobie und Asthenopia. Unter solchen Umständen kann es nicht Wunder nehmen, wenn, wie eine Statistik des

Verf.'s gezeigt hat, der Astigmatismus aller Art von 35,65 % zwischen 5—9 Jahren auf 61,69 % zwischen 13—18 Jahren ansteigt. (?) Myopie und zusammengesetzter myop. Astigmatismus von 2,61 % bis 5,43 % zu- und Hypermetropie von 53,48 % bis 22,81 % abnimmt. Eine frühzeitige Untersuchung durch Schulärzte ist deshalb dringend angezeigt, damit ein Kind, durch seine vergeblichen Anstrengungen mit der Klasse mitzubalten nicht immer mehr zu der verderblichen Accommodationsanstrengung verleitet wird. Dr. Frank Alport hat für Minneapolis, Dr. Harlan und Wood für Baltimore solche Untersuchungen angeregt. Ebenso rührt es sich in andren amerikanischen Städten. Die Schulärzte sollen nicht zugleich die Behandlung leiten, sondern sich darauf beschränken, den betreffenden Kindern ihren Befund auf einem Kärtchen zu notiren, der für den behandelnden Arzt bestimmt ist. Peltesohn.

261) The early history of ophthalmology and otology in Baltimore (1800—1850), by Harry Friedenwald. (Johns Hopkins Hosp. B. 1897. Nr. 77—78.) Im Jahre 1800 zählte Baltimore nur 26 614 Einwohner mit 44 Aerzten. Besondere Augenärzte gab es damals wohl schon, sie standen aber in keinem sonderlichen Ansehen, wie eine Verfügung aus dem Jahre 1805 lehrt, welche sie mit den Dentisten in einem Athem nennt. Von einer klinischen Verarbeitung des Augenmaterials ist bis 1825 nicht die Rede, wenigstens bestand keine besondere Augenheilanstalt, die sich der zu jener Zeit in New-York und Pennsylvania vorhandenen Klinik an die Seite stellen konnte. Von hervorragenden Aerzten des Faches nennt Verf. aus der Chronik der Stadt: Pierre Chatard, William Gibson, George Frick, den Verfasser des ersten Lehrbuches der Augenheilkunde in Amerika, Horatio G. Jameson, John Mason Gibson, John Harper und William Alexander Clendinen. Peltesohn.

262) Bericht über die Wirksamkeit der Abtheilung für Augen- kranke am Spital der Pester israelitischen Religionsgemeinde mit besonderer Berücksichtigung der letzten sechs Jahre, von Ad. Szili und Jul. Weiss. Aus den therapeutischen Notizen, die die Verff. in ihrem reichhaltigen Berichte, dessen statistisches und casuistisches Material hier nicht im Einzelnen wiedergegeben werden kann, anführen, seien folgende Winke herausgehoben. Bei der recidivirenden Hornhaut-Erosion, welche sie traumatische Dehiscenz des Hornhautepithels nennen, wird für die Zeit des Schlafes das ganze Lid in seiner vollen Ausdehnung mit einer dünnen Fettschicht bestrichen, um die Verdunstung zu mässigen, weil dadurch verhütet werden soll, dass der durch die Verdunstung inniger gewordene Contact zwischen Lidbindehaut und Bulbus beim Aufwachen durch das plötzliche Heben des Lids heftig gesprengt wird.¹ Bei der Iritis rheumatica wurde die entsprechende Stirnhälfte und Schläfe mit einem Gummipapier, das hohl über das Auge wegzieht, überklebt und so eine gleichmässige Wärmewirkung erzielt, die dem Kranken angenehm und förderlich war. Schwitzkuren wurden, wo die Anwendung von Dampfbädern nicht angängig war, mittelst des von Vulpian in Genf eingeführten Apparat „Phénix à air chaud“ in der Form des warmen Luftbades durchgeführt, wobei die Kranken bis zu 3 Stunden in einer Temperatur von 37—39° C. blieben. Peltesohn.

263) Abscess of the orbit as the result of suppurating ethmoiditis: operation and radical cure, by G. E. de Schweinitz. (Med. and

¹ Coldcream-Einstreichen ist günstig bei Hornhaut-Abschilferung nach Ptoisis-Operation. H.

Surg. Rep. 1897. Nov. 20.) Verf. beschreibt einen glücklich operirten Fall von Orbitalabscess bei einem 67 jährigen Patienten und legt Werth darauf, dass die Entleerung des Eiters von der Orbita aus zugleich mit einer Drainage durch den Augenhöhlenboden nach der Nase hin verbunden wird. Es wird dadurch eine sorgfältige und ausgiebige Durchspülung der erkrankten Höhlen mit antiseptischen Flüssigkeiten erleichtert und gleichzeitig auch zu etwaigen Nebenherden der Zugang ermöglicht. Mit Gruening ist Verf. der Meinung, dass Ethmoidal- und Frontalabscesse auch, wo die Orbita noch nicht in die Eiterung einbezogen ist, am besten von dieser aus aufgesucht werden könnten.

Peltesohn.

264) Exostosis of the orbit, by Edw. Jackson. (Med. and Surg. Rep. 1897. Dec. 25.) Verf. entfernte bei einer 35 jährigen Italienerin ein an der inneren Seite der Augenhöhle hervortretendes rundliches Knochengewächs, welches zu seinem Wachsthum mehrere Jahre gebraucht hatte, bis es zuletzt rapide zunahm. Der Tumor entsprang, wie gewöhnlich, dem Ethmoidalsinus. Verf. sah unter 210 000 Augenkranken solche Exostosen nur 11 mal. Bisweilen lag der Ausgangspunkt theils im Sinus ethmoidalis, theils im Sinus frontalis. Nach anderen Autoren entspringt der Knochentumor auch der Stirnhöhle allein. Die Augenhöhle selber ist ebenfalls als Ursprungsstelle angegeben worden, doch bleibt es zweifelhaft, ob in diesen Fällen die Operation bis an die Wurzel gegangen ist.

Peltesohn.

265) Ueber die Behandlung des Morbus Basedowii mittelst Durchschneidung des Halssympathicus, von Jaboulay. (Acad. de Médecine. 1897.) Verf. hat 14 Basedow-Fälle so behandelt und durch die an sich einfache und ungefährliche Operation immer eine Besserung erzielt; der Exophthalmus, die Struma und die Herzpalpitationen nahmen ab, und der Allgemeinzustand besserte sich. Bei älteren Individuen waren die Resultate besser, als bei jungen Mädchen. Die Operation soll event. wiederholt werden, um den Sympathicus noch höher hinauf zu durchschneiden. Die Operation kommt aber erst in Betracht, wenn alle inneren Mittel versagt haben.

Peltesohn.

266) Resection and advancement of the levator palpebrae muscle in traumatic ptosis, by Charles A. Oliver. (University Med. Magazine. 1897. Octob.) Ein 5 jähriger Knabe fällt auf eine grosse Scheere, deren eines Blatt ihm durch beide Bindehautsäcke unten und oben dringt, ohne merkwürdiger Weise den Bulbus zu verletzen. Die darauf eintretende Ptosis wird durch eine Vorlagerung des abgelösten Levator palpebrae beseitigt, die nach aussen vorfallende Conjunctiva palpebrae wird durch Nähte fixirt, und so gelingt es, obwohl zwei Mal das Auftreten von infectiösen, perforirenden Hornhautgeschwüren den klinischen Verlauf complicirt, eine vollständige Heilung herbeizuführen.

Peltesohn.

267) Anatomische Untersuchungen über die Sehnervenkreuzung bei Meerschwein, Kaninchen, Katzen und Affen, von Jacobsohn. (Demonstrat. in der Gesellsch. f. Psych. u. Nervenkr. Sitzung vom 13. Decbr. 1897.) Die Präparate sind nach der Marchi'schen Methode gefärbt, welche vor der Weigert-Pal'schen den Vorzug hat, dass sie die frisch degenerirten Markfasern positiv färbt, während das normale Gewebe ungefärbt bleibt. Beim Meerschwein ist die Sehfaserkreuzung unzweifelhaft total, beim Kaninchen fast vollständig, indem nur vereinzelte, aber sicher nicht in einem geschlossenen Bündel verlaufende ungekreuzte Fasern zu verfolgen sind. Bei der Katze dagegen bleibt eine sehr grosse Zahl von Fasern auf derselben Seite im Tractus, fast ebenso viel wie gekreuzt. Beim Affen nähern sich die Verhältnisse den

menschlichen, insofern ein mächtiger Zug der gekreuzten Fasern sich mehr an der medialen Seite concentrirt, während der andere Zug sich an der Aussen-seite des Tractus hält und nur einzelne Fasern davon sich im späteren Verlauf über den ganzen Tractus vertheilen. Besonders erwähnt Votr. diejenigen Fasern, die an der lateralen Seite zum Chiasma ziehen und hier bogenförmig nach innen schwanken, als ob sie alle nach der gekreuzten Seite hinübergängen. Man kann auf den Marchi'schen Präparaten sich überzeugen, dass diese Bogenfasern theilweise nach dem Tractus der gleichen Seite abschwenken, also nicht sämmtlich gekreuzt sind, wie man durch die Pal'sche Färbung versucht sein könnte anzunehmen. — Der weitere Verlauf der Fasern bis zu den Vierhügeln, Corp. genicul. ext., Thalamus, lässt sich beim Meerschweinchen nach Einnucleation eines Bulbus ganz deutlich nur auf der entgegengesetzten Seite verfolgen, während bei der Katze und beim Affen die Degenerationszüge auf beiden Seiten zu finden sind. Im Chiasma machen die Fasern übrigens bogenförmige Linien durch verschiedene Ebenen, dem Laufe eines Korkziehers vergleichbar.

Peltesohn.

268) A report on holocain as a local anesthetic in ophthalmic work, by H. V. Würdemann and Nelson Black. (The Ophth. Rec. 1897. October.) Die Vorzüge des Holocain bestehen nach den Erfahrungen der Verf. in seiner Ungiftigkeit, Haltbarkeit und bactericiden Eigenschaft. Seine Wirkung tritt sehr schnell ein und dauert lange an, ohne dass es Pupillenerweiterung hervorruft, und geht in die Tiefe. Da es nur 5 mal so schwach wie das Cocain concentrirt zu sein braucht, ist es auch billiger. Nur bei subcutaner Injection treten klonische Krämpfe ähnlich denen bei Strychninvergiftungen ein.

Peltesohn.

269) A case of acute insanity due to eye strain, by Murray Mc. Farlane. (Ebenda.) Die 27jährige Patientin, welche seit langen Jahren an heftigen Hinterkopf- und Stirnkopfschmerzen gelitten hatte und allmählich einer melancholischen Depression verfiel, wurde vom Verf. durch Correction ihrer Hypermetropie des rechten und ihres Astigmatismus mixtus auf dem linken Auge vollständig wieder hergestellt.

Peltesohn.

270) A case of sympathetic ophthalmia following a successful cataract extraction, by W. L. Bullard. (Ebenda.) Verf. beschreibt den seltensten Fall einer vollständig gelungenen Star-Extraction bei einer gesunden 52jähr. Patientin, wo fünf Wochen nach der Operation, noch bevor Gläser gebraucht worden waren, eine schleichende Iridocyclitis und sehr bald darauf sympathische Entzündung des zweiten Auges einsetzte, ohne dass die genaueste Untersuchung zu einer Aufklärung führte.

Peltesohn.

271) A rare Refraction case, by J. Steele Barnes. (Ebenda.) Verf. corrigirte einen 33jähr. Pat. mit einem Concavcylinder von 8 D, und erzielte damit halbe Sehschärfe. Die Axe stand senkrecht. Der Astigmatismus war, wie die Messung mit Javal's Ophthalmometer ergab, total corneal.

Peltesohn.

272) A case of chronic pseudo-membranous conjunctivitis, with development of ocular and pharyngeal diphtheria on the use of jequirity, by Herbert Harlan. (Journ. of Eye, Ear and Throat Diseases. 1897. October.) Verf. beobachtete bei einem 10jährigen Mädchen eine unter dem Oberlide hervortretende fibröse Membran, welche beinahe die ganze Innenfläche des Lides auskleidete. Nach den Angaben der Angehörigen bestand dieser Zustand schon seit 6 Jahren und hatte allen Maassregeln verschiedener Aerzte getrotzt. Es war eine organisirte Membran, die sich wie eine diphtherische

verhielt und, abgelöst oder cauterisirt, sich innerhalb kurzer Zeit wieder neu bildete. Diphtheriebacillen liessen sich aber nicht nachweisen. Schliesslich wurde Jequiritypulver eingestäubt, welches eine ausserordentlich intensive Entzündung herbeiführte, daneben aber noch den weiteren Erfolg hatte, dass eine typische Halsentzündung eintrat, welche sowohl klinisch, wie bacteriologisch unzweifelhaft diphtherischen Charakter zeigte. Dies Verhalten ist immerhin merkwürdig und lässt vielleicht die Erklärung zu, dass in der chronischen Bindehautmembran einzelne abgeschwächte Diphtheriebacillen suspendirt waren, welche durch die Jequirityentzündung einen besseren Nährboden erhielten, auf dem sie zu activer Wirksamkeit herangedeihen. Von Howe und Guibert sind ähnliche Beobachtungen mitgetheilt worden.

Peltesohn.

273) Microscopic examination of the conjunctival secretions from a clinical standpoint, by Dr. Augieras, Laval. (Ebenda.) In den mucopurulenten Absonderungen beim Conjunctivalcatarrh der Erwachsenen fand Verf. in 84 $\frac{0}{100}$, bei den Neugeborenen immer Mikroorganismen. Bei der eczematösen Form der Conjunctivitis dagegen waren in der Regel, und zwar in 76 $\frac{0}{100}$, keine Bakterien nachweisbar. Bemerkenswerth fand Verf. die filamentöse oder fibrinöse Form, welche in gewissen Präparaten das Secret bei mehreren Fällen der eczematösen, catarrhalischen und folliculären Conjunctivitis annahm. Die Eigenthümlichkeit der scrophulösen Secretion besteht in der Krustenbildung.

Peltesohn.

274) Spontane Heilung einer senilen Cataract, von A. Chevallereau. (La France Medicale. 1897. Juli.) Eine sehr schnell reifende Cataract sah Verf. innerhalb 2 $\frac{1}{3}$ Monaten geschwunden. Nach den Angaben des Pat. war das Sehvermögen in dieser Zeit ganz allmählich wiedergekehrt. Die Pupille zeigte sich dunkelschwarz und klar; nur eine ganz zarte centrale Linsentrübung war noch sichtbar. Augenhintergrund normal. Refraction nur 2 $\frac{1}{3}$ D annähernd wie auf dem zweiten gesunden Auge. Auch das Nahesehen war befriedigend.

Peltesohn.

275) Die Technik der Thränensack-Exstirpation, von G. Ahlstrom. (Nach La Clinique Ophtalm. 1897. 25. August.) Verf. erleichtert sich die immerhin schwierige und oft sehr blutige Operation durch ein kleines, nagelkopffähnliches Instrument, welches er nach der Spaltung durch Haut und Thränensackwandung in das Lumen des Sackes einführt und dort durch zwei Fixirpincetten oder zwei Nähte festhält.

Peltesohn.

276) Die Bedeutung der Pupillenungleichheit bei dem Carcinom des Oesophagus, von Hitzig. (D. med. Woch. 1897. Nr. 36.) Die durchaus nicht seltene Pupillendifferenz ist zum Theil auf das Befallensein des Sympathicus, zum Theil auf eine Läsion der vorderen Wurzel des ersten Dorsalnerven zurückzuführen, in welchen die oculopupillären Fasern des Sympathicus übergehen. Verf., durch einen Fall Eichhorst's darauf aufmerksam gemacht, fand unter neun Fällen von Oesophaguscarcinom die ungleichen Pupillen 4 mal. In 27 früheren Fällen war der Befund nur einmal erhoben worden.

Peltesohn.

277) Antiseptics in eye surgery, by Henry D. Noyes. (Med. Rec. 1897. 30. October.) Die Antiseptik bei Augenoperationen erstreckt sich in erster Linie auf den Operateur und die Instrumente, dann auf das Operationsfeld und schliesslich den Verband. Der Arzt wasche sich mit Seife und Wasser, wobei Boraxpulver auf die Handbürste gestreut, von besonderem Nutzen sein soll, und tauche die Finger dann in starkes Sublimat. Die Instrumente werden

10 Minuten lang gekocht, darauf ebenso lange in 95% Alkohol gelegt. Die Messer und Nadeln werden nur 1 Minute dem kochenden Wasser ausgesetzt und dann zu den übrigen Instrumenten gelegt. Ein Grundsatz ist, die gebrauchten Stücke sorgfältig gereinigt fortzulegen. Der Kranke selber erhält ein Bad und reine Wäsche. Den Probeocclusivverband während der letzten 24 Stunden unterlässt Verf. als überflüssige Reizung, die überdies latente Thränenschlaucheiterungen doch nicht an den Tag bringt.(?) Alle entzündlichen Zustände an den Lidern, der Bindehaut und vollends im Thränencanal sind gründlichst zu behandeln. Bezüglich der letzteren ist auf die Anamnese besonderes Augenmerk zu richten, weil alte abgelaufene Fälle unter der Einwirkung einer Star-Operation wieder aufgefrischt werden können. Auch ist die Untersuchung der Nase ein wichtiger Factor. Vor der Operation sind dann besonders die Augenbrauen und Lidränder gründlich mit 1:3000 Sublimat bezw. Borsäurelösung zu reinigen. Die ausgiebige Irrigation der Bindehautsäcke unter Zuhilfenahme des Sperrers ist nicht zu unterlassen, wenn auch dadurch eine Keimfreiheit nicht gewährleistet wird. Sie spült zum mindesten Secretflöckchen und alles Material fort, in welchem sich die Bacterien anzusiedeln pflegen. Auch nach der Operation wäscht Verf. mittelst wiederholter Irrigation die Wunde von allen Linsenresten rein. Die eigentliche Ausspülung der Vorderkammer dagegen hat er aufgegeben. Bezüglich des Verbandes verwendet Verf. steriles, nicht imprägnirtes Material, welches er in Sublimat taucht. Alle 24 Stunden wird der Verband gewechselt. Bei Wundinfection hat sich der Gebrauch fortwährend erneuter, möglichst heisser Umschläge mehr bewährt, als das Caterisiren der Wundränder mit glühendem Eisen oder concentrirter Carbolsäure. Eventuell entleert er die Vorderkammer von ihrem Exsudat und spült sie mit 1:3000 Sublimat aus.

Peltesohn.

278) Ueber die Pupillenverengerung der Geisteskranken, von U. Stefani und E. Mopurgo. (Riv. sperim. di Freniatria. Bd. XXIII. S. 2.) Die Verff. untersuchten mit dem Schweigger'schen Pupillometer bei drei verschiedenen Beleuchtungsgraden und erhielten so für jedes Auge drei Werthe, die im gesunden Zustande im Mittel 3,6—3,7 mm betragen, dagegen bei den mehr oder weniger acut psychopathologischen unter 3,0 mm ergeben und mit dem Nachlassen der Geisteskrankheiten wieder zunahmen. Bei den stuporösen Erkrankungsformen zeigt sich eine Erweiterung der Pupille. Bei den meisten chronischen Kranken aber waren die Pupillen enger als im normalen Zustande bei gleicher Altersstufe. Einer Exacerbation ging stets eine Verengerung der Pupille parallel.

Peltesohn.

279) Zur Bedeutung der Augenuntersuchung, speciell des ophthalmoskopischen Befundes, für die Frühdiagnose der multiplen Herdsklerose, von Dr. Günther Nagel. (Münch. med. Woch. 1897. Nr. 32.) Die weisse Abblassung der temporalen Papillenhälfte ist als Frühsymptom bei der multiplen Sklerose in zwei Fällen des Verf. von diagnostischer Bedeutung gewesen. Ihr gesellen sich an Werth der Nystagmus und die associirte Blicklähmung bei.

Peltesohn.

280) Ueber Augenmuskelstörungen bei der multiplen Sklerose, von Dr. C. Kunn. (L. Voss, Hamburg u. Leipzig.) Verf. stellt auf Grund von 20 genau untersuchten Fällen multipler Sklerose drei Symptome von Seiten des Augenmuskelapparates als charakteristisch auf: 1. Das Einstellungszittern, analog dem Intentionszittern, beim Fixiren eines bestimmten Objectes, wobei die erstrebte Convergenz ein oder mehrere Male über das Ziel hinausschiesst, bis

sie richtig eingestellt ist. 2. Ein echtes concomitirendes Schielen, als Ausdruck einer dissociativen Störung der vormals associirt gewesenen Augenbewegungen, wobei nicht ein besonderes Coordinationscentrum lädirt sein brauche, sondern nur die durch Erfahrung und Uebung erworbene Fähigkeit in der Benutzung functionell sich unterstützender Muskeln verloren gegangen ist. Endlich 3. eine plötzlich auftretende Anisokorie und Hippus, als Begleitsymptom zitternder Bewegungen des Ciliarmuskels beim Fixiren, welches durch Atropin und Anwendung von Convexgläsern prompt schwindet. Peltesohn.

281) Untersuchungen über den Faserverlauf im Chiasma des Pferdes und über den binocularen Sehact dieses Thieres, von H. Dextler. (Arbeiten aus Prof. Obersteiner's Laborat. 1897. Wien.) Verf. hat einem 2 Tage alten Fohlen einen Bulbus enucleirt und nach 3 Monaten das Nervensystem nach Pal untersucht. Zur Controlle wurde bei einem 10jährigen Pferde 30 Tage nach der Enucleation das Gehirn nach der Marchi'schen Methode untersucht. Beide Untersuchungen zeigten in unzweideutiger, sich ergänzender Weise, dass beim Pferde die Hauptmasse des Sehnervstammes in den contralateralen Tractus übergeht, ein kleiner Theil jedoch auf derselben Seite sich fortsetzt. Die sich nicht kreuzenden Faserbündel sondern sich von dem Gittergeflecht des Chiasma in der cerebral gelegenen Partie ab, liegen im Tractusaustritt dorsolateral, später ganz seitlich, verlaufen jedoch nicht als isolirter Strang im Tractus und dürften etwa $\frac{1}{8}$ der Tractusfasern ausmachen. Eine solche Masse spielt beim Sehact sicherlich eine bedeutende Rolle und spricht nach des Verf.'s Meinung unzweifelhaft für eine Partialkreuzung beim Pferde und logischer Weise für einen binocularen Sehact. Peltesohn.

282) Untersuchungen über den histologischen Bau der Ciliarnerven. 1. Extraoculärer Theil. Von W. Hahn. (Wien. klin. Woch. 1897. Nr. 31.) Die Ciliarnerven bestehen nach des Verf.'s Untersuchungen von 20 Orbitae aus lauter markhaltigen Fasern von verschiedenem Caliber, 20–10– $2\frac{1}{2}$ – 2μ . Die kleinsten besitzen einen äusserst feineren Markmantel und sind zwischen den größeren zerstreut. In den dickeren kurzen Ciliarnerven fanden sich an der Peripherie Bündel solcher feinsten Fasern, die in den dünneren und den langen fehlten. Ob dieselben sympathischer Natur sind lässt sich noch nicht entscheiden. Die nach Mayer charakteristischen Merkmale der regenerirenden Fasern liessen sich an Zupfpräparaten nicht nachweisen.

Peltesohn.

283) Ueber Fehlen der Pupillarreaction bei vorhandener Lichtempfindung, von Dr. J. Brixa. (Wien. klin. Woch. 1897. Nr. 36.) Der 30jährige Patient erlitt ein Trauma, bei welchem der Bulbus nach vorn, unten und aussen luxirt wurde, ohne dass die inneren Theile des Auges, abgesehen von einer leichten Hornhauttrübung und dem etwas verschwommenen Aussehen der Papille, berührt erschienen. Die linke Pupille, gleich weit wie die rechte, war lichtstarr und gab auch consensuell die Reaction auf dem zweiten Auge nicht weiter, obwohl bereits am Tage nach dem Trauma Finger gezählt wurden. Verf. nimmt zur Erklärung dieser Reflextaubheit (Heddaus) an, dass durch den Exophthalmus eine Zerrung oder Torsion des Opticus, vielleicht auch durch eine Fractur der unteren Orbitalwand oder ein Haematom, ein Stauungsödem herbeigeführt worden sei, durch welches ausnahmsweise die sonst widerstandsfähigeren Pupillarfasern stärker betroffen worden sind. 13 Monate später bestand linksseitige Opticusatrophie und Pupillenerweiterung. Die Pupille war nun lichtstarr, doch reagierte sie consensuell und löste den Reflex auch consensuell.

suell auf der rechten Seite aus. Der Fall spricht für das getrennte Vorkommen von Pupillen- und Sehfasern im Opticus und zeigt, dass die ersteren weniger widerstandsfähig sein können als die letzteren. Peltessohn.

284) Ueber atrophische Folgezustände an den Sehnerven, von Prof. Moeli. (Berl. Gesellsch. f. Psych. u. Nervenkr. 1897. 13. November.) Lange bestehende Degenerationsherde in der Sehsphäre brauchen bei Erwachsenen, wie Verf. schon 1889 gezeigt hat, keineswegs immer Degenerationen im Tractus und Opticus zur Folge haben. Auch neuerliche Untersuchungen an fünf Fällen ergaben analoge Schlüsse. — Andererseits gelangte Verf. zu folgenden Resultaten: Sowohl bei Zerstörung des Corp. gen. lat. als eines Opticus tritt in beiden Chiasmahälften und darüber hinaus eine Degeneration auf, welche verschiedene Stellen des Querschnittes auf beiden Seiten und Fasern von bestimmter Verlaufsrichtung betrifft. Ausschliesslich gekreuzte oder ungekreuzte Fasern sind, besonders in der Mitte des Chiasmaquerschnittes, nicht nachzuweisen. Aber es finden sich Abschnitte, wo neben vorzugsweise gekreuzten oder ungekreuzten Bündeln theilweise anders gerichtete Fasern getroffen werden. Beim Austritt aus dem Chiasma liegt die Masse der gekreuzten Fasern dorsomedial im Nerven, öfter hufeisenförmig die ungekreuzten umfassend, soweit sie schon beisammen sind, die mediale Randzone wird von den am meisten frontal gekreuzten eingenommen. In allen Fällen jedoch finden weiter noch Umlagerungen der noch nicht basal vereinigten ungekreuzten Fasern statt und zwar durch die Bündel der gekreuzten hindurch. Weder beide Nerven, noch die einzelnen Fälle bieten eine völlige geometrische Uebereinstimmung, aber stets kommt schliesslich diese Sonderung der Fasern zu Stande, und zwar im intracraniellen Abschnitt. Die ungekreuzten Fasern liegen im Tractus hinter dem Chiasma grösstentheils lateral und dorsal. Sie bilden zum Theil radiär gestellte, meist lateroventral convexe Bündel in den hinteren, und ziemlich gerade ventro-medial gerichtete Bündel in den frontalen Chiasmaebenen. Auch vor dem Chiasma tritt dieselbe Richtung noch hervor. Anscheinend kommt hier die ventrale Lagerung auch durch Herumziehen an der Peripherie des Chiasmaquerschnittes zu Stande. Der weitere Verlauf in der vorderen Orbita gestaltet sich in der bekannten, oft beschriebenen Weise. Peltessohn.

285) Ein Fall von asthenischer Bulbärparalyse, von Dr. Säger. (Vorstellung im ärztl. Verein zu Hamburg.) Die 22jähr. blasse Pat. hat einen schlaffen, müden Gesichtsausdruck, blinzelt beständig mit den Lidern, weil sie Mühe hat, die Müdigkeit derselben zu überwinden. Des Abends fallen dieselben ganz herab. Die Bulbi können weder nach aussen noch nach innen bewegt werden. Sonstige Störungen functioneller Natur sind am Auge nicht vorhanden; die Pupillen sind beiderseits gleich. Im Uebrigen bestehen hier und da Schluckstörungen, schwache Stimme, trockener, nervöser Husten, leichter Tremor manuum und hochgradige Herabsetzung der groben Kraft der Extremitäten. Das Charakteristische ist, dass alle Erscheinungen morgens weniger intensiv ausgesprochen sind als abends. Einen gleichen Fall sah Votr. bei einem 20jährigen Mädchen, welches mit doppelseitiger Ptosis und Ophthalmoplegia totalis externa erkrankte, einen schnellen Wechsel und Recidive der einzelnen Symptome zeigte, auch durch den wechselnden Grad der Ermüdbarkeit auffiel und schliesslich nach kaum $\frac{1}{3}$ Jahr starb. Die erste Pat. besserte sich deutlich im Laufe weniger Monate. Peltessohn.

286) Sympathische Amblyopie, von Prof. Nuel. (Arch. d'ophtalm. XVII. 3.) Verf. hat 17 Fälle der Art aus seiner eigenen Praxis zusammen-

stellen können. Einzeln sind solche von andern Autoren als sympathische Opticusatrophie, Anästhesie und Hyperästhesie, retrobulbäre Neuritis beschrieben worden. Die sympathische Amblyopie reiht sich als dritte Kategorie zur sympathischen Reizung und sympathischen Entzündung. Im Gegensatz zu letzterer tritt die Amblyopie erst viel später, zwischen 6 Monaten und 2 Jahren nach dem primären Trauma auf. Sie entwickelt sich ganz unmerkbar zuerst unter der Form von Verdunkelungen des Sehens und erregt, da Sehschärfe, Gesichtsfeld und Farbensinn zu der Zeit ganz normal sind, oft den Verdacht der Simulation. Vielfach besteht Unfähigkeit zur Arbeit wegen Stirn- oder Schläfenkopfschmerz, bisweilen auch wegen Lichtscheu. Dies Prodromalstadium kann ein ganzes Jahr dauern. Dann traten auch die objectiven Symptome der Verminderung der Sehschärfe bis zu $\frac{1}{8}$ und $\frac{1}{10}$ und weniger, der concentrirten Gesichtseinschränkung und bisweilen auch des centralen Farbenscotoms. Vollständige Blindheit hat Verf. nie eintreten sehen. Ophthalmoskopisch zeigt sich ziemlich spät und immer secundär zur Amblyopie ein leichter Grad von Opticusatrophie. Das primär verletzte Auge verhält sich bei alledem reactionslos, verliert aber ebenfalls durch Sehnervenatrophie sein Sehvermögen, wenn es nicht schon von vornherein geschwunden war. Die Behandlung bestand in Ruhe, Schutzgläsern, Schmierkur u. s. w. und hatte zeitweilige oder dauernde Besserung zur Folge. — Es ist wichtig für die Beurtheilung von Berufsunfällen diese Classe von Fällen zu kennen, die Verf. stets nur im Zusammenhang mit Trauma beobachtet hat.

Peltesohn.

287) Die Beziehungen der intraocularen Circulation zur Pathogenese des Glaucoms, von Sulzer und Morax. (Arch. d'opt. XVI. 4.) Das Glaucom entwickelt sich auf circulatorischer, vasculärer oder nervöser Basis. Alle Fälle beruhen schliesslich auf Gefässdegeneration. In der zweiten Gruppe ist diese das primäre, in den anderen beiden hängt sie von einer Störung der arteriellen Blutcirculation ab, die in der circulatorischen Gruppe durch die Differenz zwischen intraocularem und arteriellem Druck entsteht, bei der nervösen auf directem nervösen Wege. Die Sehnervenexcavation ist nicht bloss die Wirkung des erhöhten Druckes, sondern gleichzeitig ein Product vorausgegangener partieller Degeneration des Myelin der Nervenfasern in Folge mangelhafter Blutzufuhr.

Peltesohn.

288) Sympathetic ophthalmitis after excision of the exciting eye; vision completely restored, by A. Critchett. (Edinburgh Med. Journ. 1897. October.) Verf. beobachtete bei einem 44jährigen Hufschmied, dessen rechtes Auge wegen einer schweren Verletzung 5 Wochen nach dem Unfall enucleirt worden war, nach weiteren 12 Tagen die rapide Erblindung des zweiten Auges durch schwere sympathische Ophthalmie. Es gelang durch Schmierkur u. s. w. innerhalb $6\frac{1}{2}$ Monaten die Sehkraft wieder nahezu normal herzustellen. Die Enucleation war 14 Tage nach dem Auftreten der ersten Schmerzen vollzogen worden. In dieser Zeit hatte offenbar die Fortleitung des inficirenden Agens nach dem zweiten Auge stattgefunden; dasselbe brauchte aber noch eine ganze Spanne Zeit, um in denselben Reizerscheinungen, vielleicht durch Erzeugung eines entzündungserregenden Alkaloids, hervorzurufen.

Peltesohn.

289) Zur Theorie der Schilddrüse und der Therapie des Morbus Basedowii, von César Félix de Traczewski. (Neurolog. Centrabl. 1897. Nr. 20.) Verf. hat durch Versuche an thyreodectomirten Thieren die Ueberzeugung erlangt, dass die schlechte Wirkung von Bouillon und ausgekochtem

Fleisch auf solche Thiere auf der Neutralisation des Schilddrüsensecrets durch die Phosphorsalze beruht. Dementsprechend hat er, wie auch Möbius nach ihm, den günstigen Einfluss von Natrium phosphoricum bei Basedowkranken feststellen können. Verf. geht mit Charcot davon aus, dass bei diesen eine functionelle Läsion am Boden des vierten Ventrikels vorliegt, und diese zu einer abnormen Reizung der Schilddrüse führt, die ihrerseits wieder auf das Centralnervensystem ungünstig einwirkt. Dieser Circulus vitiosus erfährt nun dadurch eine Unterbrechung, dass die Phosphatsalze den Schilddrüsenensaft neutralisiren.

Peltesohn.

290) Ueber die Augenerkrankungen in der Frühperiode der Syphilis, von Dr. H. Wilbrand und Dr. A. Staelin. (Aus der Poliklinik des Allg. Krankenhauses Hamburg-St. Georg. 1897. Leopold Voss.) Die Verf. haben 200 in der Frühperiode der Syphilis befindliche Patienten aus der syphilitischen Abtheilung auf etwaige Augenbefunde untersucht, um daraus statistisches Material abzuleiten, und gleichzeitig analoge Angaben anderer Autoren damit in Vergleich gezogen. Die Augenlider zeigen 90 mal Veränderungen, die hauptsächlich als Hyperaemia ciliarum und Blepharitis ciliaris sich präsentirten. In 8,8% der Fälle wurde Alopecie der Augenbrauen gefunden, in 5,1% Ausfall der Cilien. Bei der allgemeinen Alopecie der Syphilitiker gehört ein Ausfallen der Cilien zu der grössten Seltenheit; nicht so der Schwund der Augenbrauenhaare. Nur einmal zeigte sich eine Schleimpapel am unteren Lidrande. Die Primäraffecte an der Conjunctiva sind im Allgemeinen sehr selten (auf 17 500 Luetische 1 Initialaffect der Bindehaut). In 11 Fällen fiel eine besondere Blässe beider Conjunctiven auf, auch die catarrhalische Conjunctivitis wurde 18 mal beobachtet. Die Sclera zeigt als einzig beobachtete Veränderung einmal beiderseitige Episcleritis. Keratitis parenchymatosa fand sich auf einem Auge. Die Iris zeigt sich wesentlich nur in 6 Fällen entzündet. Die Häufigkeit der Iritis bei der Syphilis überhaupt giebt Wilbrand mit 0,8% an bei einem Material von 14 196 Kranken. Chorioidealveränderungen wurden als staubförmige Glaskörpertrübungen in 4 Fällen, als Chorioiditis mit Netzhautblutungen in 1 Falle und als einzelne chorioidale Herde ebenfalls einmal constatirt. Für Neuritis und Neuroretinitis nehmen die Verf. 8,5% heraus. Die Hyperämie des Sehnerven in der Frühperiode ist relativ häufig (19%) aber bei sofortiger Behandlung völlig harmlos. Nur selten geht daraus eine leichte Papillitis oder Neuroretinitis hervor. Die Retina allein zeigte sich nur in 1 Falle ($\frac{1}{2}\%$) ergriffen. Die Schmierkur hat auf die Zustände am Sehnerven, so milde dieselben auch anzusehen sind, keinen unmittelbaren Einfluss. Die Augenmuskeln wurden in keinem Falle gelähmt oder paretisch gefunden. Was das Gesichtsfeld anlangt, so zeigte sich bei 73 Fällen mit 128 Augen eine concentrische Einschränkung nach dem Typus der functionell nervösen Gesichtsfeldeinschränkungen; andere (10 Augen) gingen mit den organischen Läsionen am Hintergrund zusammen, darunter das centrale, das paracentrale Skotom und zonuläre periphere Gesichtsfelddefecte, wie sie sonst vornehmlich in der Spätperiode der Lues zugleich mit gummöser basilarer Meningitis gesehen werden und für dieselbe als pathognomisch gelten können.

Peltesohn.

291) Beitrag zur Kenntniss der Bindehautdiphtherie. Klinische und pathol.-anatom. Untersuchung, von Ernst Becker, Triptis i. Thür. Jena 1897. (Inaug.-Diss.) Verf. veröffentlicht 3 neue Fälle von Augendiphtherie aus der Jenenser Klinik, davon wurden 2 geheilt, einer verlief letal. In allen Fällen wurden Serumeinspritzungen gemacht, daneben locale Behandlung. Die Injectionen schienen den Process günstig beeinflusst zu haben.

Stiel.

292) Ueber einige Fälle von Orbital-Verletzung, von Edwin Gallus, Dusseldorf. (Inaug.-Diss.) I. Fall. Stoss ins linke Auge mit Mistgabel. Lähmung des R. int. Amaurose. Nach einiger Zeit hohes Fieber, heftige Kopfschmerzen, welche Trepanation erheischten. Kein Befund. Dann Heilung, bis wieder nach längerer Pause Fieber 40° und Kopfschmerz auftrat. Abermalige Trepanation ohne Ergebniss. Heilung. — II. Fall. Eindringen eines 5 cm langen, 0,5 cm breiten Holzstückes in die Orbita. Entfernung, reactionslose Heilung. Nach 2 Jahren Entzündung an der alten Stelle, aus der das Holzstück hervortritt, abermalige Extraction eines 4 cm langen, 0,5 cm breiten Holzstückes. Definitive Heilung. — III. Fall. Eindringen einer Schlägerspitze in die Orbita. Sofort Amaurose, Exophthalmus, Oculomotoriusparese. Behandlung expectativ. Oculomotoriusparese ging zurück; Amaurose blieb bestehen. Heilung. — IV. Fall. Ast eines Strauches in die Orbita gedrungen. Protrusio bulbi, Oculomotoriuslähmung, Chemosia. Allmählich Verschwinden aller Symptome bis auf Doppelbilder beim Blick in die Ferne. Stiel.

293) Ein Fall von sympathischer Ophthalmie nach subconjunctivaler Bulbusruptur, von Otto Meyer, Rudolstadt. (Inaug.-Diss.) Das zuerst erkrankte Auge wurde pathologisch-anatomisch untersucht. Es fanden sich Mikrokokken neben irido-cyclitischen Processen, Netzhautablösung u. s. w. Für die Genese der sympathischen Ophthalmie konnte kein neuer Gesichtspunkt gewonnen werden. Stiel.

294) Der gegenwärtige Standpunkt in der Pathologie und Therapie des Ulcus corneae serpens, von Prof. Dr. A. Vossius in Giessen. (Sammlung zwangl. Abhandl. aus dem Gebiete der Augenheilk., herausgeg. von Prof. Dr. A. Vossius in Giessen. II. Bd. Heft 4.) Seite 10 bemerkt Verf., dass die Iridocyclitis, die er in einzelnen Fällen mit nicht einmal sehr umfangreichem Ulcus serpens gesehen hat, hartnäckiger als das Geschwür selbst sein und den Regenerationsprocess desselben noch überdauern, ja selbst die Veranlassung zu recidivirendem Hypopyon werden kann, ohne dass man an dem Ulcus die Zeichen einer Reinfektion oder der Progression nachzuweisen vermag. Die grauen strichförmigen Trübungen, die man während der Progression des Ulcus oft von dem wallartig aufgeworfenen, weissgelblichen Rande sonnenstrahlenartig in divergenter Richtung meist geradlinig, seltener leicht gekrümmt abgehen sieht, sollen dadurch entstehen, dass der Geschwürsgrund bei einer gewissen Tiefe des Ulcus als die dünnste Stelle der Hornhaut durch den intraocularen Druck nach vorn gebuchtet wird, wobei sich die Descemet'sche Membran in Falten legen muss, welche von dem Rande der vorgebuchteten Membran ausstrahlen. Der Entstehung eines Ulcus corneae serpens liegt in den meisten Fällen eine Verletzung der Cornea zu Grunde. Als specifischer Infektionskeim wird für das typische Ulcus serpens gegenwärtig fast allgemein der Pneumococcus von Fränkel-Weichselbaum angesehen. Die Pneumokokken finden sich nur in dem wallartigen Progressionsrande; sie dringen nicht in das Innere des Auges, nie in das Hypopyon vor. Andere Keime scheinen von den Pneumokokken überwuchert zu werden. Von den Folgezuständen des Ulcus serpens steht mit obenan das Staphylom, dessen weiterer Ausbildung manchmal durch Entfernung der Linse vorgebeugt werden kann. Was die Therapie im Besonderen betrifft, so muss sie nach Verf. individualisirend sein. Er erwähnt eine Reihe bewährter Mittel, symptomatischer sowohl wie sogenannter specifischer. Stiel.

295) Weitere Erfahrungen über die chronische Diplokokkenconjunctivitis, von Dr. Theodor Axenfeld, Privatdocent in Breslau. (Berl

klin. Wochenschr. 1897. Nr. 39.) Verf. berichtet über 40 neue Fälle, wonach sich folgende Gesichtspunkte ergeben: Das klinische Bild ist meist das der ausgesprochenen chronischen Blepharconjunctivitis. Dasselbe klinische Bild findet sich nicht ganz selten ohne Diplobacillen. Die Diplobacillenconjunctivitis kann auch ganz stürmisch einsetzen und das Bild des acuten Schwellungscatarrhs liefern. Die Diplobacillen können unter Umständen Veränderungen hervorrufen, die bei ihrer hochgradigen, nachgewiesenen Contagiosität auch zu grösseren, acuten Epidemien führen. Complicationen sind sehr selten. Follikelbildung scheint kaum vorzukommen. Phlyktaenen und analoge Hornhautveränderungen wurden einige Male beobachtet. Keratitis vesiculosa, Hornhautinfiltrat sind selten. Die Lidhaut theiligt sich fast immer unter dem Bilde des secundären Erythems. Ectropium ist sehr selten. Distichiasis wurde einmal in einem sehr alten Falle beobachtet. Verf. nimmt auch eine directe Theilnehmung der Nasenschleimhaut (Diplobacillennrhinitis) an. Von den bekannten scrophulösen Entzündungen der Nasenöffnungen unterscheidet sie sich durch das Fehlen von Rhagaden und von stärkerer Hautschwellung. Recidive kamen unter 40 Fällen nur 2 mal vor. Neben Diplobacillen wurden beobachtet einmal zahlreiche Pneumokokken, ein anderes Mal Streptokokken, häufig Xerobacillen und Staphylokokken. Die Verbreitung scheint eine allgemeine zu sein. Die Therapie bestand in Zinkenträufelungen ($\frac{1}{2}\%$) 2 mal täglich, mindestens 3 Wochen lang. Stiel.

296) Ueber die elastischen Fasern der Sclera, der Lamina cribrosa und des Sehnervenstammes, von H. Sattler. (Archiv für Anat. und Physiologie. Anatom. Abtheilung. Supplementband 1897.) Verf. konnte schon früher feststellen, dass der Reichthum der Lederhaut an elastischen Fasern ein überraschend grosser ist; dass die Fasern durchwegs sehr fein sind; dass sie stets mit den Bindegewebsfibrillenbündeln annähernd parallel verlaufen, und wie diese in den verschiedensten Richtungen mattenartig sich durchkreuzen; und dass sie keineswegs einen stark welligen, spiraligen oder korkzieherartigen Verlauf haben, wie sie sich bei der Kalibehandlung darstellen, sondern einen mehr gestreckten oder nur leicht wellig geschwungenen. Verf. bediente sich anfangs ausschliesslich der Spalteholz'schen Färbungsmethode, später gelang es ihm, auch mit Orcein tadellose Färbungen zu erhalten. Ueber die Menge und Anordnung der elastischen Fasern in der Sclera und über ihre Beziehung zu dem collagenen Gewebe bekommt man am besten Auskunft an Flächenschnitten (siehe Original). Elastische Fasern nehmen im Aufbau der Lamina cribrosa einen dominirenden Platz ein und bilden einen Hauptbestandtheil desselben, ein Umstand, der sowohl für die physiologischen, als auch für viele pathologische Zustände des Sehorgans von nicht zu unterschätzender Bedeutung sein dürfte.

Stiel.

297) Neuere Arbeiten aus dem Gebiete der physiologischen Optik. Sammelbericht von Dr. L. Heine in Marburg. (Fortschritte der Medicin, 1897. Bd. XV. Nr. 23.) Nach Erwähnung der Schön-Tscherning'schen und der Helmholtz'schen Theorie der Accommodation geht Verf. über zur Würdigung der von Hess und ihm selbst gefundenen Beweise für die Entspannung der Zonula bei der Accommodation. Bei stärkerer Accommodation fällt die Linse der Schwere nach nach unten, was sowohl durch entoptische Erscheinungen wie auch aus dem Verhalten der Reflexbildchen geschlossen werden kann. Die Linse kann aber nur ihrer Schwere folgen, wenn die Zonula entspannt ist. Auch lässt sich leicht nachweisen, dass die Linse einen Spielraum von 1 mm hat. Weiterhin berichtet Verf. über Fixation des Accommodationsmuskels bei Tauben, welcher das eine Mal in maximale Accommodation versetzt und andererseits in

(Tropfen) beobachtet. 5. Eigenthümliche rundlich-eckige, gelbliche Körper, welche Verf. vorläufig als Burchardt'sche Körper benennt, weil er der Ansicht zuneigt, dass sie vielleicht mit den von Burchardt beim Trachom beschriebenen Körper identisch sein könnten. (Burchardt fand sie später auch im Bindehautsecret gesunder Augen. Ref.) 6. Eigenthümliche grosse, gelbbraunliche, cystische Gebilde bis zu $30\ \mu$ gross, mitunter mit deutlich sichtbarem Hohlraum, in welchem bis zehn und mehr der unter 5. beschriebenen Körper zu liegen scheinen. Unter Entleerung der letzteren fallen die Körper zusammen. Mitunter sieht man nur noch zusammengefallene Blasen. 7. Kleine ($\frac{1}{4}$ — $\frac{1}{2}$, so gross wie Leukocyten) ganz blasse, rundliche bis wurmförmige Gebilde (vielleicht nur Zerfallsproduct). Stiel.

303) Zur Differentialdiagnose des Diphtheriebacillus, von Dr. Fritz Schanz in Dresden. (Berliner klin. Wochenschr. 1897. Nr. 50.) Verf. giebt eine kritische Zusammenstellung dessen, was wir in Bezug auf die Unterscheidung des Diphtheriebacillus vom Pseudodiphtheriebacillus und Xerosebacillus wissen. Verf. neigt zu der Ansicht, dass letztere beiden identisch sind und spricht seine Genugthuung aus über die von Max Neisser angegebene neue Methode des Nachweises des Diphtheriebacillus, zumal auch der Thierversuch nicht in Parallele gestellt werden dürfe mit den Beobachtungen am Menschen. Stiel.

304) Zur Lehre vom Spasmus nutans, von Dr. R. W. Raudnitz. Durch eine Reihe von eignen Beobachtungen, sowie durch sorgfältiges Studium der Literatur gelangt Verf. dazu, den Spasmus nutans als ein scharf umgrenztes Krankheitsbild darzustellen. Bei höchstens dreijährigen Kindern treten, am häufigsten zwischen dem sechsten und zwölften Lebensmonate, Kopfbewegungen in Form von Nicken, Schütteln oder Drehen auf, welche zum höchsten die Schnelligkeit des Sekundenpendels, immer nur eine geringe Schwingungsbreite besitzen. Der Rumpf nimmt einzig in der Weise Antheil, dass er beim Nicken zuweilen eine kleine, rein mechanische Gegenbewegung macht. Den Kopfbewegungen ähnliche kommen im Gesichte (ausser um die Augen), am Rumpfe, an den Gliedmaassen nicht vor. Schiefe Kopfhaltung und Zurückbleiben des Kopfes bei bestimmten Blickrichtungen sind in einzelnen Fällen zu beobachten. Auf der Höhe der Erkrankung zeigt sich immer Nystagmus, sehr häufig nur eines oder vorwiegend eines Auges. Der Nystagmus tritt später auf als die anderen Erscheinungen und verschwindet in der Regel früher als die krampfhaften Kopfbewegungen, doch giebt es Fälle, wo der Nystagmus das Bild beherrscht, vielleicht selbst solche, wo überhaupt der Nystagmus allein auftritt. Augenzittern und Kopfbewegungen lösen sich sehr häufig derart ab, dass ersteres bei gewollter oder erzwungener Ruhe des Kopfes auftritt. Eigenthümliche, vorübergehend eingenommene Augenstellungen, Adduction seltener Abduction eines Auges, krampfartige Bewegungen der Lider sind ein häufiges, Thränen der Augen ein seltenes Vorkommniss. Alle diese Erscheinungen, welche im Schlafe verschwinden, sind deutlich an das Blickrichten, sehr häufig nur an einzelne Blickrichtungen gebunden. Die krampfhaften Kopfbewegungen und die schiefe Kopfhaltung hören auf, wenn — in Fällen, wo nur oder vorwiegend ein Auge nystagmisch ist — dieses, in den übrigen, wenn beide Augen verbunden sind. Bei Verschluss der Augen hervorgerufene Kopfbewegungen sind vollkommen normal. Die Erscheinungen des Spasmus nutans gehen ohne jede Spur einer Bewusstseinsstörung oder nachfolgender Erschöpfung einher. Andere nervöse Krankheitserscheinungen fehlen in der Ueberzahl der Fälle, ebenso ein schädlicher Einfluss auf die geistige Entwicklung. Die Krankheit endet vielmehr

mit vollkommener Genesung, kann sich aber unter deutlichen Rückfällen oder Steigerungen durch zwei Jahre hinziehen. Der Differentialdiagnose widmet Verf. ganz besondere Aufmerksamkeit. Auf Grund seiner Beobachtungen schliesst Verf. hinsichtlich der anatomischen Ursache für den Spasmus nutans mit mehr oder minder vollkommener Sicherheit aus: 1. eine grobe Störung der Sehbahn; 2. eine Störung in der Thätigkeit der den Kopf bewegenden Muskeln; 3. wahre Paresen oder Paralyse der Augenmuskeln; 4. Störungen im Organe des Gleichgewichtssinnes (halbirkelförmige Canäle); 5. Unlustgefühle, erzeugt an der sichtbaren Oberfläche des Bulbus; 6. auch eine autochthone Localisation im Gehirn, d. h. eine solche, welche nicht von der Peripherie erzeugt wird, ist unwahrscheinlich. Zur weiteren Erkenntniss musste die ätiologische Forschung helfend eingreifen. Diese ergab, dass Dunkelheit der Wohnung eine der Bedingungen der Krankheit sei und eine Aehnlichkeit des Spasmus nutans mit dem Nystagmus der Bergleute bestehe. Eine Reihe von „inneren Bedingungen“ sind nach Verf. ausserdem nöthig, um das Krankheitsbild hervorzurufen. Zu diesen gehören wahrscheinlich allgemeine Muskelschwäche, abnorme Inversion der Augenmuskeln, Sehschwäche. Die krampfhaften Kopfbewegungen und das Thränen fasst Verf. als Ausbreitung der Erregung von den übermüdeten Ganglien einzelner oder aller Augenmuskeln auf functionell benachbarte Gebiete auf. Stiel.

305) Ueber die Veränderungen der Netzhaut bei Phosphorvergiftung. Experimentelle Untersuchungen von Dr. Julius Steinhaus in Warschau. (Beiträge zur pathologischen Anatomie und zur allgemeinen Pathologie, herausgeg. von Prof. Dr. Ernst Ziegler, Bd. XXII.) Ophthalmoskopisch trat bei den Versuchsthiere (Hund, Kaninchen) zunächst Stauungshyperämie auf. Weiter Stauungspapille, Aufschwellung der Papille bei engen Arterien, breiten, geschlängelten Venen und einem Verschwommensein der Grenzen der Papille. Sodann erschienen manchmal gleichzeitig mit der Stauungspapille, manchmal jedoch erst später an der Retina eigenthümliche Faltungen, anfangs seicht und spärlich, vornehmlich um die Papille gruppiert, später zahlreicher, grösser, auf der ganzen Retina zerstreut, etwas tiefer, miteinander zusammenfliessend oder Netze bildend. Diese Faltungen wurden als Netzhautablösungen erkannt. In einem Falle war dicht neben der Papille eine kleine Hämorrhagie. Mikroskopisch fand sich an Schnitten durch den Sehnerv und die Papille, dass die Nervenfaserbündel niemals so dicht aneinander gereiht sind, als bei normalen Thieren. Ein Transsudat trennt die einzelnen Bündel, schiebt sie auseinander. Die Nervenfasern sind oft aufgeschwollen, stellenweise varikös, manchmal auch an einzelnen Stellen durchgerissen. Das Pigmentepithel blieb zumeist unverändert; in einem Falle waren die Pigmentkörner stellenweise sehr spärlich vorhanden oder selbst vollständig verschwunden, und das Protoplasma der ihres Pigments beraubten Zellen erschien aufgequollen und enthielt oft Vacuolen; im zweiten Falle waren ebenfalls die Pigmentkörner geschwunden, jedoch keine Veränderungen im Protoplasma. Die Veränderungen des Pigmentepithels waren nur an den abgelösten Netzhautzellen vorhanden. Sämmtliche Netzhautschichten waren von Transsudat durchtränkt, so dass je nach dem Grade des Oedems die Netzhaut mehr oder minder stark verdickt war. Bei höheren Oedemgraden gesellte sich zur Verdickung noch eine Vergrösserung der Oberfläche, welche die Ursache der Netzhautablösung wurde. Was die Stäbchen und Zapfen betraf, so bestand die geringste Alteration in einer lokalen Abtrennung der Innenglieder von den Aussengliedern und in einer Ausfüllung der dadurch gebildeten Lücken durch Transsudat. Die abgetrennten Aussenglieder verfielen bald weiteren Umwandlungen, sie zerfielen in die sie bildenden Plättchen, die weiter aufquollen

und in unregelmässige Körner verwandelt wurden. Ueber die weiteren Veränderungen siehe Original. Nach Verf. erklärt sich das Oedem der Papille und Netzhaut durch die positive Hyperämie, Stauung in Verbindung mit Veränderungen in der Zusammensetzung des Blutes. Colloide Entartung stellte Verf. im Gegensatz zu Uziembko in Abrede. Stiel.

306) Messer zur Exstirpation des Pterygiums, von Prof. Albertotti. (Memorie R. Acc. di Scienze di Modena. 1897. Vol. XIII. p. 3.) Bildet einen rechten Winkel mit dem Griffe und hat 2 Krümmungen, eine sichelähnliche und eine zweite auf die Fläche, wodurch das Messer sich an die runde Oberfläche des Bulbes besser anschmiegt. Peschel.

307) Skiascopie, von Dr. Lucciola und Magnani. (Giornale Medico del R. Esercito, A. XLIV.) Eine Sammelarbeit. Verf. unterscheiden mit Bitzovs einen seitlichen, directen und umgekehrten Schatten und einen paracentralen äusseren und inneren Schatten, widerlegen die Theorie von Leroy und acceptiren die von Parent. Peschel.

308) Skiascopie, von Dr. Petella. (Annali di Medicina Navale A. III. 1897.) Compilirt die Hauptsachen speciell zum Nutzen der Marineärzte und giebt am Schluss eine complete Bibliographie. Peschel.

309) Subconjunctivale Sublimatinjectionen, von Dr. Tornatola e Dr. Alessandro. (Messina 1896.) Deuten auf Irrthümerquellen hin, z. B. den Zusatz von Cocain zur Sublimatlösung, wobei Chlorquecksilber-Cocain aus Sublimat wird. Sie beobachteten bei einem Ulcus corneae mit Hypopyon einen Tag nach der Injection stärkere Congestion in der Iris und am folgenden Tage Hypoema, das nebst dem Hypopyon wuchs. Das Auge heilte unter Atrophie des Bulbus. Experimente an Thieren ergaben nach den Injectionen Lidödem, Hornhautinfiltrat, Oedem des Hornhautepithels, einzelne necrotische Herde in der Hornhautsubstanz. Auch Iris und Corpus ciliare zeigten lymphoide Infiltration. Die histologischen Läsionen resumiren sich in zwei Gruppen: Necrose der Zellen und Entzündung. Mikrochemische Untersuchungen ergaben, dass der Sublimat sich in unlösliches Hg-Albuminat verwandelt, also die Injectionen keine antiparasitäre Wirkung haben können. Peschel.

310) Röntgen-Strahlen, von Dr. Salvioni. (Atti d. Accad. med. di Perugia, Vol. VIII.) Nachweisung, dass die optischen Medien des Auges nicht sehr durchgängig für diese Strahlen sind. Peschel.

311) Die Purkinje-Sanson'schen Bilder im Pferdeauge, von Dr. Marchi. (Pisa 1897.) Peschel.

312) Die isometropischen Linsen, von Prof. Fortunati. (Roma 1897.) Peschel.

313) Ein Fall von Acromegalie, von Dr. Bocchi und Dr. Coggi. (Gazz. d. Ospitali. 1897. Nr. 10.) Frau von 24 Jahren hat seit 4 Jahren Vergrösserung der Hände und Füsse bemerkt. Seit 2 Jahren S verringert, stärker im linken Auge. Die oberen Augenlider sind stark vergrössert, linkes Auge zeigt Strabismus div. von 20°, Pupillen unregelmässig, linke weiter als die rechte, ihre Reactionen träge, mehr im linken Auge als im rechten. Temporale Hälfte beider Gesichtsfelder fehlt, nasale im rechten Auge für Weiss und Farben regelmässig beschränkt, im linken Auge für Farben mehr als für Weiss beschränkt. Rechtes Auge V = $\frac{20}{30}$, linkes Auge zählt Finger in 2 1/2 m. Ophthalmoskopisch Atrophie des Opticus mehr links als rechts mit Verengerung der Arterien. Peschel.

314) Bericht über die Augenabtheilung im Hospital zu Mailand für 1893 und 1894, von Dr. Denti. (Supplement zum Bollettino della Poliambulanza di Milano. 1897.) Conjunctivitis trachomatosa wurde unter 3578 aufgenommenen Kranken 821 mal constatirt. Conj. diptherica war mit $7\frac{0}{100}$ der Kranken vertreten. $30\frac{0}{100}$ von diesen erblindeten auf beiden Augen, $10\frac{0}{100}$ auf einem. Begleitende Erkrankungen waren: Ekzem in 17 Fällen, Masern in 8 Fällen, nur in 5 Fällen Diphtheritis der Fauces und der Nase. Bisher war es wegen administrativer Schwierigkeiten nicht möglich, Seruminjectionen zu machen. (Ist fast unglaublich! Ref.) Star-Operationen gaben 8 Verluste.

Peschel.

315) Congenitale Alterationen der Caruncula lacrymalis, von Prof. Galle nga. (Archivio d'Ottalmologia V.) v. Ammon verlegt das erste Erscheinen der Carunkel in den 4. Monat des Fötallebens. Verf. machte Untersuchungen über die Entwicklung der Carunkel an menschlichen Föten im Alter von $2\frac{1}{2}$ Monaten bis zur Geburt und an Neugeborenen. Es wurden horizontale und verticale Serienschnitte angelegt. Die Entwicklung der Plica semilunaris geht etwas der der Carunkel voran. Die Bildung der Carunkel geschieht nicht immer auf beiden Augen gleichmässig, ebenso wie die der Lider nach Ammon. In Föten von 3 cm existirt bereits die Plica semilun., die Lider bilden äquatorial schon einen deutlichen Vorsprung, Carunkel fehlt noch vollständig. In Föten von 3 Monaten ist die Lidspalte aus rund linear geworden, aber es fehlt noch die Carunkelanlage. Bei einem Fötus von 10—11 cm, wo bereits fast vollständige Berührung der Lider unter sich bestand, fand sich die erste Anlage als ein kleiner mit der Haut des inneren Augenwinkels direct zusammenhängender Vorsprung ohne Drüsen und Haare. Fötus von 15—16 cm zeigte die Carunkel hinter den ganz geschlossenen Lidern verborgen, vom inneren Winkel durch einen Sulcus getrennt. Ihr Epithel bestand aus 2—3 Zellenreihen, deren obere abgeplattet, die tiefen cubisch oder rund waren, und senkte sich mit soliden kleinen Zapfen bereits in das untenstehende Bindegewebe, erste Rudimente der Haare. Die Masse der Carunkel ist aus Bindegewebe gebildet, das noch wenig deutlich fibrillär und reich ist an Rund- und Spindelzellen. Fötus von 19—20 cm: Haare zeigen bereits Wurzelscheide und Epidermisstratum der Follikel, auch kleine epitheliale Anhänge als erste Phasen der Talgdrüsen. Reichliche Blutgefässe in der Carunkel, an der Basis Muskelbündelchen, keine Spur von Fettgewebe. Fötus von 25 cm: Haare mit Talgdrüsen weiter entwickelt, eine acinöse Drüse zeigt sich mit ihrem Ausführungsgange im äusseren Theile der Carunkel. In keinem Fötus fand Verf. tubuläre Drüsen, wie sie am Lidrande vorkommen. Das oberflächliche Bindegewebe ist noch reich mit Lymphzellen infiltrirt. Das Bindegewebe der Carunkel ähnelt dem der Lider, und unterscheidet sich von dem unter ihr liegenden, welches gröbere, stärker lichtbrechende Fasern hat und weniger zellig infiltrirt ist. An der Basis finden sich Häufchen Fettgewebe und gestreifte Muskelfasern. Fötus von 35 cm: Geschichtetes Plattenepithel voll entwickelt, wird bedeutend dünner nach der Seite der Plica zu; einzelne cutane Papillen sichtbar, Haare meist mit Papillen, einzelne jedoch mit Matrix; auch die Vorstadien des Wechsels der Haare sind angedeutet. Im reifen Fötus sieht man Keratohyalin in grossen Körnchen in der inneren Scheide der Haare. Das Epithel hat keine Hornschicht und kein wirkliches granulöses Stratum, noch Keratohyalinkörnchen in den unter den oberflächlichen platt liegenden rautenförmigen Zellen. Hier wie auch beim Neugeborenen giebt es keine Spur von Becherzellen, die beim Erwachsenen reichlich vorhanden sind. Gegen das Ende des 3. Monats beginnt also die Carunkel sich zu bilden. Stieda (1890) gab

bereits an, dass im Epithel der Carunkel bei Neugeborenen die Becherzellen fehlen. Betreffs der Drüsen fand W. Krause 1854 1—4 Drüsen, die den von C. Krause in der Conjunctiva 1842 beschriebenen gleichen (acinöse Drüsen von Krause). Waldeyer (1874) lehrte in Graefe-Sämisch, dass die Carunkel modificirte Schweissdrüsen (Moll'sche Drüsen) besitze. Tartuferi widersprach bereits 1880 Waldeyer und stellte fest, dass keine tubulären Knäueldrüsen (Moll'sche) jasebst existiren, sondern die Krause'schen, welche beim Ochsen und Pferde tiefer liegen und etwas abgeplattete Lappen haben. Stieda bestätigte dies, auch Verf. fand nur Krause'sche Drüsen (subconjunctivale Drüsen von Sappey, asubconjunctivale acinöse von Ciaccio), auch eine derartige auf der Plica semil. des Menschen, wie schon bekannt ist (Giacomini, Sperino, Eversbusch, Peters). Der Mangel des Stratum corneum in der Carunkel, wo doch Haare und Talgdrüsen, aber keine Knäueldrüsen existiren, steht in Harmonie mit der Theorie von Schrön (1865), dass die Bildung der Hornschicht eine Function der Schweissdrüsen sei. Bei alten Individuen fand Verf. öfter etwas atrophische Talgdrüsen, deren Zellen in den Acini zum Theil auf das blosse Spongionlasma reducirt waren, so dass die Acini wie unregelmässig erweiterte Tubuli aussehen. Das Pigment in den Bindegewebszellen der Caruncula ist gelb oder braun, bei den Thieren viel reichlicher, als beim Menschen. Bei einem Macacus nemestrinus fand Verf. dasselbe in den oberflächlichen Bindegewebslagen sehr reichlich längs den Gefässen und nahe den Haarfollikeln. Es bestand auch starke Pigmentation des Stratum Malpighianum des Epithels. Das elastische Gewebe untersuchte Verf. mittelst Orcein und fand starke Netze um die Haarfollikel, Drüsen-Acini, Blutgefässe. Unter dem Epithel findet sich eine Schicht dichter elastischer Netze, welche gegen die papillären Erhebungen mit den Blutgefässen feine Ausläufer senden. Verf. giebt eine Zeichnung dieser Netze. Congenitale Anomalien sind: 1. Fehlen der Caruncula (Rhyas), mitunter mit Anophthalmie, oder mit Hydrocephalus oder Anencephalie. Landsberg beschrieb 1877 einen Fall von Anophthalmie mit Rhyas und Fehlen des oberen Thränencanälchens und der Thränendrüse. Verf. untersuchte einen monströsen Fötus mit Mikrophthalmie, Colobom des rechten Unterlides, Cheiloschisis, Rhyas. Die Thränendrüse war normal, der untere Thränen canal undurchgängig, da mangelhafter Schluss der ersten inneren schiefen Gesichtsspalte von Morian vorlag, von der Hasenscharte an bis zum Lidcolobom, welches ganz am inneren Winkel sass. Bei Anophthalmie besteht Rhyas nur dann, wenn schwere Deformation der Lider vorhanden ist. 2. Mangelhafte Entwicklung. Diese ist öfter beschrieben worden und kann auch in Folge der Compression durch Dermoid eintreten, welche die Carunkel überdies verdrängen, ebenso durch Angiom der Plica semilunaris. 3. Hypertrophie. Graefe's Fall (1854) stellte eine nach der Geburt weiter gewucherte congenitale Hypertrophie der Carunkel dar, mit Befund von acinösen Drüsen und Haaren, der haselnussgrosse Tumor wurde exstirpirt. Ammon, Dixon, Broca, Nuel, Bock veröffentlichten andere Fälle, die nicht als Dermoid aufzufassen sind. 4. Trichiasis der Carunkel oder besser Hypertrichosis. Verf. widerspricht Mackenzie, der diese stets als Dermoidbildung aufgefasst wissen will. 5. Dermoid: Im Ganzen sind die veröffentlichten Fälle von oculärem Dermoid wenig mehr als 100, aber nur 4 auf der Carunkel: a) Demours (1818); b) Schiess (1877 und 1878); c) Piana (1889); d) Wolff (1891). Die Dermoidre präsentiren Hautinseln, welche längs den embryonalen Gesichtsspalten fixirt sind, wenn diese in ihrem Schluss gehindert worden sind. 6. Naevipigmentati, auch Melanosis carunculæ von Himly genannt. Da sich Encanthis maligna melanotica entwickeln

kann, ist die mikroskopische Untersuchung der Naevi der Caruncula, die bisher nirgends gemacht wurde, gerechtfertigt. Verf. exstirpirte einem Studenten eine Carunkel, welche zu einem Theile melanotisch war, auch zeigte der Rand des Unterlides daselbst ähnlich wie bei einigen Mammiferen einen kleinen Pigmentstrich, wie auch ein melanotischer Punkt in der Sclera nahe dem oberen Cornealrande vorhanden war. Verf. giebt den mikroskopischen Befund der Carunkel, das Pigment war braun und theils in verschiedenst gestalteten Zellen, theils intercellular, auch längs der Gefässe, Drüsegänge und Haarwurzeln in Reihen geordnet. Es handelte sich um einen einfachen Naevus congenitus, der nicht, wie einige von solchem Naevi meinen, als Dermoid aufzufassen ist. Verf. hat öfter an Kindern kleine Pigmentnaevi als Pünktchen auf der Carunkel gesehen. In der normalen Carunkel fand Stieda Pigmentzellen. 7. Teleangiectasien sind in der Carunkel selten, häufiger in der Plica semil. beobachtet. Peschel.

316) Das Blutgefässsystem der Choriocapillaris des Menschen, von Dr. Passera. (Ricerche de Laboratorio di Anatomia di Roma, pubbl. dal Prof. Todaro, Vol. V.) Verf. wandte Injection mit Berlinerblau an, und entfärbte das Pigment mit Chlor in statu nascendi. Die Capillarnetze der Choriocapillaris zeigen in der Gegend der Macula lutea runde oder eckige Form der Maschen, aber immer eine ziemlich gleichmässige Grösse ihrer Durchmesser nach allen Richtungen. Nach der Ora serrata hin werden die Maschen länglicher und allmählich weiter. Dies hängt damit zusammen, dass hier die zu- und abführenden Stämmchen schief in die Choriocapillaris, dort hingegen senkrecht sich in dieselbe inseriren. Hinten gehen ferner die Capillaren erst vom Ende der Stämmchen aus, während vorn die Stämmchen schon während ihres Verlaufes seitlich mit den Capillaren zusammenhängen. In dem vorderen Theile giebt es Arterien, in deren Umgebung keine Capillaren vorkommen, es sind Rami recurrentes der Arteriae ciliares posteriores longae und der Art. cil. anteriores. Da die angegebenen Aenderungen der Verästelung allmählich von hinten nach vorn immer deutlicher werden, so könnte man 4—5 verschiedene Zonen in der Choriocapillaris auf Grund des verschiedenen Verhaltens der Capillaren statuiren. Sternförmige Disposition der Capillaren, wie sie bei Säugethieren mit Tapetum vorkommen, und auch beim Menschen beschrieben worden, fand Verf. nicht. Wo die Netzhaut ohne Capillaren ist, ist also das Capillarennetz der Choriocapillaris am dichtesten, nämlich in der Region der Macula lutea. Es folgen ausführliche Angaben über das Blutgefässsystem der Chorioidea von Vögeln, Amphibien und Reptilien. Peschel.

317) Die Arteriae recurrentes chorioideae, von demselben. (Ibid. Vol. VI.) Leber beschrieb diese schon von Haller gezeichneten Arterien zuerst genau (1865 und 1872). Verf. sah dieselben von den 2 Aesten ausgehen, in welche sich die Artt. ciliares posteriores longae theilen, (Sappey fand sie auch vom Stamme der post. longae ausgehend) oder vom Circulus arteriosus major oder von den Artt. ciliares anteriores. Sie gehen nicht immer sofort rückläufig, sondern mitunter noch eine kleine Strecke voran gegen die Iris, und biegen dann nach rückwärts, eine Schlinge bildend. Bisweilen entspringen zwei solcher Arterien aus einem anfänglich gemeinsamen Stamme. Sie geben Aestchen an den Musculus ciliaris ab, auch zwischen dem hinteren Ende dieses Muskels und der Ora serrata geben sie einzelne Zweigchen ab, welche an der Bildung des Capillarnetzes des vordersten Endes der Choriocapillaris theilnehmen. Diese Zweigchen leugnete Leber. Sie haben oft die Eigenthümlichkeit, welche auch die Artt. recurrentes chorioideae zeigen, nämlich in ihrem Verlaufe dicker zu

werden. An der Ora serrata theilen sich die Artt. recurrentes meist in zwei Stämme, auch in mehrere, auch geschieht die Verästelung in der Art, dass die Arterie auch eine Strecke äquatorial verläuft und dabei 4 und 5 Aeste nach der Choriocapillaris abgiebt. Diese gehen bis nach der Gegend des Abgangs der Venae vorticosae und geben während ihres Verlaufes mehrfach Aestchen an das Capillarnetz, am Ende gehen sie entweder direct in dem Capillarnetz auf oder machen überdies Anastomosen mit Zweigen der Artt. ciliares posteriores breves. Die Stämme der Artt. recurrentes liegen stets nach innen von den grossen Venen, welche sie kreuzen. So zerfällt die Choriocapillaris in zwei Zonen, die vordere von den genannten Artt. recurrentes versorgt, die hintere von den Artt. ciliares posteriores breves. Die Grenze beider, ungefähr in der Höhe der Venae vorticosae gelegen, ist unregelmässig wellig, da manche Art. cil. posterior brevis weiter nach vorn und manche Art. recurrens weiter als die andere nach hinten reicht. Eigenthümlich ist das Verhalten des Capillarnetzes zu den Artt. recurrentes, dasselbe bildet an deren Seiten Schlingen und lässt so einen Raum frei, in welchem die Arterien verlaufen, und dies gilt nicht nur für die Hauptstämme dieser Arterien, sondern auch für ihre terminalen Ramificationen. Andere Ciliararterien zeigen nie diese sonderbare Particularität, auch nicht die Venae vorticosae. Zwei sorgfältige Abbildungen illustriren alle Angaben.

Peschel.

318) Die Nerven der Conjunctiva palpebrarum einiger Säugethiere, von Dr. A. Pensa. (Società medico-chir. di Pavia, Seduta 28. Maggio 1897. Laboratorio Golgi.) Unter Erwähnung der bestehenden Arbeiten von Irez, Kölliker, Toldt, Schrickler, Waldeyer, Krause (1860), Heilerich, Mises, Ciaccio, Pomat, Dogiel, Bach bringt Verf. eigene Untersuchungen mit der schwarzen Reaction von Golgi über die im Conjunctival-epithel endigenden Fäden, beschreibt die zu den Cilien und Meibom'schen Drüsen gehenden Netze, die bis zwischen die Drüsenzellen eindringen, findet endlich in den acinösen Krause'schen Drüsen ein feinstes jede Drüsenzelle umspinnendes nervöses Netz.

Peschel.

319) Gegenwart des Klebs-Löffler'schen Bacillus bei dem acuten Conjunctivalcatarrh, von Dr. Pes. (Giornale Accad. med. Torino. 1897. S. 85.) Unter 75 Fällen von acutem Catarrh waren 20, wo Verf. den Diphtheriebacillus allein oder mit anderen Mikroorganismen fand. Derselbe war in 11 Fällen sehr virulent, in 6 weniger, in 3 Fällen unwirksam. Hippel (1896) hat bereits den Diphtheriebacillus bei acutem Catarrh der Conjunctiva gefunden. Verf. vermuthet, dass der Bacillus, der Weeks, Kartulis, Morax bei epidemischem, acutem Catarrh fanden, der Diphtheriebacillus sei. Peschel.

320) Acute Sinusitis frontalis, von Prof. Gradenigo, Torino. (Ibid. S. 133.) Es besteht eine nicht sehr seltene milde Form der classischen acuten Entzündung des Stirnsinus. Sie tritt immer in Folge einer Coryza auf, die allmählich wachsenden Schmerzen können mit Photophobie, Thränen des gleichseitigen Auges sich combiniren. Sie werden durch starkes Schnauben hervorgerufen. Wichtig ist, dass die Percussion der Stirn mit dem Finger besonders schmerzhaft auf der Vorderwand des kranken Sinus ist. Diese Region zeigt auch zuweilen tactile Hypaesthesia. In wohl ausgeprägten Fällen und bei Individuen mit sehr transparenten Gesichtsknochen kann man bei Einführung einer starken electrischen Lampe in die Mundhöhle eruiern, dass die Region des kranken Sinus dunkler ist, als die des gefundenen. Die rhinoskopische Untersuchung ist im Anfang negativ, erst später kann man mässige Schwellung der

mittleren Muschel, auch Ausfluss einiger Tropfen von Schleim oder Eiter aus dem Hiatus semilunaris nachweisen. Die Krankheit endigt mit schleimigem oder eitrigem Ausfluss aus dem betreffenden Nasenloch. Peschel.

321) Blastomycetische Formen in einem epibulbären Epitheliom, von Dr. Fumagalli und Alfieri. (Ibid. S. 141.) Verf. fanden im Tumor viele Blastomyceten, speciell im kleinzellig infiltrirten Bindegewebe, während sie im exclusiv epithelialen Gewebe absolut fehlten. Peschel.

322) Operation des Keratoconus, von Dr. Bossalino. (Ibid. S. 169.) Reymond versuchte den Corneo-Scleralschnitt nach Faber gegen Astigmatismus, bemerkte aber, dass die Aenderung der Cornealkrümmung nicht nur in dem Meridiane der Operation eintrat, sondern in allen Meridianen. Daher suchte er durch Wiederholung dieser Paracentese den Keratoconus zu beeinflussen. Ein Längenschnitt von 3 mm Länge wird 2 mm vom Limbus entfernt gemacht, humor aqueus womöglich nicht abgelassen, 2—4 mal in Intervallen von 8 bis 10 Tagen die Operation wiederholt. In 2 Fällen von acut in wenigen Tagen aufgetretenem Keratoconus mit Trübung (!) der Spitze plattete sich die Cornea bedeutend ab, es verschwand die Trübung und die Sehschärfe hob sich vom Fingersehen auf $\frac{20}{70}$. Peschel.

323) Die Verkehrung der Raumwahrnehmungen bei alternirendem Strabismus, von Dr. Gaudenzi. (Ibid. S. 191 u. 288.) Bei alternirendem Verdecken der Augen tritt bei Fixation eines festen Punktes Scheinbewegung desselben ein, wenn latente Deviation besteht. Diese Scheinbewegung hat bei Strabismus nicht Statt oder ist nur minimal im Verhältniss zu der manifesten Deviation. Verf. sucht dies zu erklären und macht weitere Auseinandersetzungen über die doppelte Projection bei Schielenden. Peschel.

324) Eine Methode zur haploscopischen Prüfung des binoculären Gesichtsfeldes, von Dr. Gaudenzi. (Ibid. S. 242.) Besteht einfach in der Verlängerung des Perimeterbogens durch einen Ansatz, welcher durch den Reflex eines kleinen Spiegelchens dem einen Auge sichtbar gemacht wird. Soll zur Prüfung der Schielenden dienen. Peschel.

325) Enophthalmus mit intermittirendem Exophthalmus, von Dr. Trombetta. (Ibid. S. 537.) Diese Krankheit wurde von Magnus periodischer Exophthalmus, von Sergent willkürlicher Exophthalmus, von Terson alternirender En- und Exophthalmus genannt. Verf. zieht ihm die im Titel gegebene Benennung vor, da der Enophthalmus das Wesentliche der Erkrankung ist, während der Exophthalmus auch fehlen kann. Der Enophthalmus rührt von der Atrophie des retrobulbären Fettzellgewebes her und ist Ausdruck einer Trophoneurose des Gesichtes, Hemiatrophia facialis. Der transitorische Exophthalmus wird nicht einem varicösen Zustande der retrobulbären Venen, sondern einfacher Dilatation derselben verdankt, indem ihr Tonus in Folge der Trophoneurose verloren gegangen ist. In der Literatur finden sich eigentlich nur 7 einschlägige Fälle, die zum Theil traumatisch sind. (Vieusse 1878, Gessner 1889, Schwarzschild 1892, Sergent 1893, Panas, traité; van Duyse und Bribosia 1895 und Terson 1897). Verf. beschreibt einen eigenen Fall: neurasthenischer Arbeiter von 33 Jahren, seit 6 Jahren bei Anstrengungen Exophthalmus. Die ganze linke Gesichtshälfte ist eingesunken in Folge von Atrophie des subcutanen Fettzellgewebes; Enophthalmus; die Talg- und Schweissdrüsen der Gesichtshälfte secerniren regelrecht. Bei Anstrengungen tritt der linke Bulbus nach vorn und etwas nach aussen, auch beobachtet man, wie im

Falle von Sergent, geringe Ptosis. Beim Herunterneigen des Kopfes ist der Exophthalmus stärker, da das Gewicht des Bulbus ihn begünstigt. Compression beider Venae jugulares internae ruft rapid den Exophthalmus hervor, weniger die der einen allein. $S = 1$. Auf der Höhe des Exophthalmus tritt starke Amblyopie des linken Auges ein, Gesichtsfeld beschränkt sich temporal um 15° ; Diplopie, die im Normalzustande leichte Mydriasis wird stärker. Dabei leichte Erweiterung der Retinalvenen. — Die meisten Autoren glaubten, dass es sich um varicöse Orbitalvenen handelt in solchen Fällen, dass durch deren Druck das Fettgewebe atrophirt und so Enophthalmus hinzutritt. Dieser tritt aber früh auf, nicht erst in der Folge und repräsentirt im Gegentheil den wesentlichen Punkt der Erkrankung, wie zuerst van Duyse und Bribosia erklärten, ebenso Terson. Es scheint Trophoneurose des Sympathicus vorzuliegen, obwohl die des Trigemini nicht absolut auszuschliessen ist, trotzdem dass nicht Anästhesie noch Keratitis neuroparalytica besteht. Verf. meint hypothetisch, dass die ohne Trauma bei neuropathischen Individuen beobachtenden Fälle dafür sprechen, dass es sich um Hemiophtalmia facialis progressiva handelt. Von dieser ist erwiesen, dass die Muskeln des Gesichts intact bleiben, dagegen das subcutane Fett schwindet. Einige halten sie für Trophoneurose, andere für Atrophie ohne Nerveneinfluss, andere stellten die Theorie einer Angioneurose auf für traumatische Fälle, wo Spasmus der vasomotorischen Nerven eintrete, die im Halsympathicus verlaufen. Eine Autopsie (Mendel 1888) liess an Trophoneurose des Trigemini denken, da die absteigende Wurzel desselben atrophisch gefunden wurde. — Die Mydriasis soll durch reflectorische Reizung des Sympathicus in Folge Zerrung des Bulbus bedingt sein, im geschilderten Falle war sie aber auch während des enophthalmischen Zustandes vorhanden, es scheint also überhaupt Reizung des Sympathicus vorzuliegen, wie auch bei Hemiophtalmia facialis wiederholt beobachtet worden.

Peschel.

326) Empyem des linken Stirnsinus, von Dr. Trombetta. (Ibid. S. 614. Klinik Prof. Reymond.) Der Fall dauerte 11 Jahre, bereits 1886 trat links Exophthalmus nach schwerer Coryza ein. Es wurde Periostitis diagnosticirt, der Kranke auch 1892 in der Klinik mit Jod und Arsen behandelt. 1897: linke Stirngegend vorspringend, Bulbus nach vorn und unten verdrängt, in allen Bewegungen behindert. Ophthalmoskopisch Oedem der Papille. Da man einen Tumor der Orbita vermuthete, wurde am unteren (!) Orbitalrande ein Einschnitt vergeblich gemacht. Doch unter Erweiterung des Schnittes konnte der explorierende Finger die obere Orbitalwand als herabgewölbt und in der Nähe des Orbitalrandes mit einem umwallten Loche versehen fühlen. Eine Membran, die dieses Loch verschloss, wurde mittelst Sonde durchstossen und es entleerte sich eitriges Detritus. Am folgenden Tage wurde die Trepanation der Höhle gemacht. Diese war durch eine Knochenwand vom wirklichen Sinus getrennt. Dieser wurde endlich in einer 3. Operation 17 Tage später trepanirt. Nach Heilung war Exophthalmus fast unverändert, ebenso die starke Amblyopie, und Gesichtsfeldbeschränkung. Der Detritus zeigte grosse Quantität von Cholestealinkrystallen.

Peschel.

327) Die Plica semilunaris der anthropomorphen Affen, von Prof. Giacomini. (Ibid. S. 649.) Die Plica semilunaris ist als rudimentäres Organ sehr geeignet, die Stellung der einzelnen Thiere und ihre gegenseitigen Beziehungen zu erläutern, ebenso wie auch sehr hoch ausgebildete Organe z. B. der Kehlkopf. Verf. fand, wie bei Negern und niedrig stehenden Affen, nunmehr auch beim Gorilla, Chimpanse und Gibbon in der Plica einen hyalinen Knorpel

als Rest des 3. Lides. Beim Gorilla ist der Knorpel nach der Tiefe breiter, nach der Plica zu zugespitzt, im Ganzen von einer fibrösen Kapsel umgeben, die hinten mit der Sehne des rechten Internus zusammenhängt, nach vorn aber Fasern in die Plica abschickt. Er liegt bei allen 3 untersuchten Affen ziemlich tief unter der eigentlichen Plica. Beim Chimpanse ist der Knorpel stärker entwickelt und liegt etwas unter dem horizontalen Hauptschnitt des Auges, wie auch die Plica. Diese ist am freien Rande ausgefranst, was sich als Anomalie mitunter auch beim Menschen findet. Ebenso kann beim Menschen der freie Plicarand verdickt sein, was Verf. in Form einer triangulären Anschwellung bei Cercopithecus und Cynocephalus als normal beschrieben hat. Der Knorpel ist beim Chimpanse von einer nur dünnen fibrösen Kapsel umgeben, welche nicht mit der Sehne des rechten Internus zusammenhängt. Beim Gibbon ist Plica und Knorpel auch etwas nach unten gedrückt, die Plica zeigt acinöse Drüschchen, die bei den vorher geschilderten Affen nicht gesehen wurden. Deren wegen ist auch die Plica stärker vascularisirt als bei den anderen Affen. Wo eine Nickhaut functionirt, existirt auch die Harder'sche Drüse, deren Ausführgang auf jener mündet und sie befeuchtet. Diese Drüse existirt rudimentär nur bei niederen Affen, nicht beim Orang, noch bei den anthropomorphen Affen. Nur bei einem Buschmenschen fand Verf. Rudimente derselben. Der Plicaknorpel findet sich in der kaukasischen Race nur 3 mal unter 548 Individuen.

Peschel.

328) Therapie des Frühjahrs�catarrhs, von Dr. Magnani. (Ibid. S. 690.) Da im Winter Besserung eintritt, applicirte Verf. Eismusschläge, hatte aber zweifelhafte Erfolge davon.

Peschel.

329) Hystero-traumatische Neurose, von Dr. Alaimo Marchetti. (Palermo. Tip. Amenta.) Ein 13jähriges Mädchen hatte in Folge eines Stockschlages eine Narbe am inneren Augenwinkel. Seit der Verletzung war Ptosis Mydriasis, Amblyopie aufgetreten. Excision der Narbe hatte keinen Erfolg. Durch Suggestion im Wachen (Angst vor Application des electrischen Stromes) wurde Heilung erzielt.

Peschel.

330) Peripherische Abtrennung der Iris, von Prof. Businelli. (La Clinica moderna.) Nach einem Schlag auf das Auge beobachtete man totale Irideremie. Nach Monaten stellte sich Patient wieder vor, von Iris war keine Spur zu sehen, Linse war nicht luxirt. Vielleicht ist die Iris-resorbirt worden.

Peschel.

331) Erwärmte CocaInlösung, von Dr. Costa. (Genova.) Erwärmte CocaInlösungen (50—55°) rufen stärkere Anästhesie hervor als kalte, können daher in sehr schwachen ungefährlichen Concentrationen angewandt werden zur subconjunctivalen Injection z. B. 0,2—1,25%. Das Kochen ist jedoch zu vermeiden, sowie das zu schnelle Abkühlen.

Peschel.

332) Hornhautgeschwür durch colloide Entartung, von Prof. De Vincentiis. (Lavori d. clinica die Napoli. IV. S. 204.) Im Laufe von Jahren trat bei chron. Glaucom eine centrale Hornhauttrübung auf, welche immer gelblicher wurde und schliesslich oberflächlich ulcerirte. Die Partie wurde abgetragen und nach Dürre eine Scheibe von Kaninchenhornhaut implantirt. Mikroskopisch zeigte sich die Bowman'sche Membran in eine körnige Masse verwandelt und die Hornhautsubstanz bindegewebig umgewandelt. Ihre Fasern waren von vielen glänzenden knolligen Massen verschiedenster Grösse auseinandergedrängt, die wahrscheinlich von den Hornhautkörperchen stammten. Verf.

machte die Diagnose auf Kolloid, das bei dem Mangel einer chemischen Reaction an der runden Form erkannt wird, während Amyloid in Schollen verschiedenster Form und weniger scharfrandig erscheint, auch mehr weniger die Gestalt der degenerirten Elemente erkennen lässt.

Peschel.

333) Monstruöser Cysticercus im Glaskörper, von Prof. De Vincentiis. (Ibid. S. 333.) Verf. beobachtete einen in einer präretinalen, durch Membranen gebildeten Höhle liegenden Cysticercus plurivesicularis (Zenker), der bisher am Auge nicht beschrieben worden ist. Man sah an Stelle des Halses eine 2. kleinere Blase mit dünnem Stiele, und an dieser befand sich ein Saugnapf. Nach oben befand sich eine 2. präretinale ähnliche Höhle, der frühere Sitz des Parasiten.

Peschel.

334) Iritomie à ciel ouvert, von Prof. De Vincentiis. (Ibid. S. 266.) Verf. nimmt gegen Lagrange und Schöler die Priorität für sich in Anspruch betreffs der Iridotomie an der aus dem Auge herausgezogenen Iris.

Peschel.

335) Conjugirte Lähmung der seitlichen Augenbewegungen, von Dr. Vastarini-Cresi. (Annali di Nevrologia. XIV. S. 177.) Ein 39 jähriger Phthisiker hat seit ungefähr 2 Monaten Paralyse des linken Nervus facialis und linken abducens nebst conjugirter Deviation der Augen nach rechts, incompleter Paralyse der Convergenz, Parese des rechten Nervus abducens und beider Nervus oculomotorii, Parese der Zunge. Eine hemisphärische oder pedunculäre Läsion war auszuschliessen, weil a) bei diesen der Nervus facialis nie complete Lähmung zeigt, b) bei diesen die degenerative Atrophie der Muskeln fehlt, die hier vorhanden war, c) im vorliegenden Falle alle Reflexe normal waren. Es wurde ein Herd am Boden des 4. Ventrikels diagnosticirt, der vorzugsweise die linke Portion der vorderen Hälfte der Fossa rhomboidalis interessirt, speciell die Eminentia teres. Dort liegt der Kern des linken Abducens und das cerebrale Knie des Nervus facialis und vom Abducenskerne gehen zum Nervus oculom. der andern Seite auf noch unbekannten Wegen Fasern, die peripher sich zum rechten Internus der andern Seite begeben, so dass die conjugirte Paralyse der Linkswendung sich erklärt. Die leichte vorhandene rechtsseitige Abducensparese und die beider Oculomotorii und der Zunge erklärt sich wohl durch Hemmungswirkung des nahen Herdes, die er durch Compression oder durch Circulationsstörung ausübt. Die Autopsie bestätigte den vermutheten Tuberkelherd. Mikroskopische Untersuchung zeigte, dass links der Abducenskern vollkommen zerstört war, ebenso das cerebrale Knie des linken Nervus facialis, dessen Kern intact war, ebenso wie alle anderen Kerne der motorischen Augenerven, partielle Destruction des Fasciculus long. posterior links, von welchem beiderseits die Partie intact war, welche unter dem Kerne des Nervus oculomotorius hinzieht. Der rechte Internus zeigte auch leichte Parese bei Convergenz und einseitiger Adductionsbewegung, wobei nystagmusartige Stösse auftraten. Verf. stellt unter Berücksichtigung der Theorie von Knies über die centralen Beziehungen der Augenbewegungen (1891) 2 Schlüsse auf: 1. Die supranucleären und corticalen Lähmungen der Augenbewegungen sind immer associirt oder conjugirt. 2. Bei den rein corticalen Läsionen der Bewegung sind die unfreiwilligen Augenbewegungen erhalten. Verf. fand auch descendirende Degeneration des Lemniscus und des Fasciculus Gowers, was bereits von anderen Autoren auch beobachtet worden ist, während man früher glaubte, dass diese Fasern wie sensible Nerven nur centripetal degeneriren könnten.

Peschel.

336) Chirurgische Behandlung des Trachoms, von Dr. Addario. (Riforma medica Anno XII. Vol. 2. p. 293.) Verf. wandte die Methode Sattler's

und Knapp's vorzugsweise an. Für die erstere (Aufritzen der Granulationen und darauffolgendes Abkratzen mit Löffel) empfiehlt er als Hilfsmittel die Pincette von Herrnheiser, mittelst deren die Uebergangsfalten auch Plica semil. sich gut anspannen lassen und so der Operateur die nöthige Resistenz findet, um das Abkratzen ausführen zu können. Für die Uebergangsfalten fand er sehr passend die Auspressung mittelst der Knapp'schen Rollpincette, in der Plica semil. wandte er die Sattler'sche Methode an. Knapp's Pincette gebrauchte er auch in vielen Fällen von chronischem Follicularcatarrh mit sehr gutem Erfolge. Wenn die Mucosa geschwollen, verdickt ist, so gelingt es nicht, mit der Knapp'schen Pincette die Graulationen gut auszupressen, Verf. ritzte da erst nach Sattler diese an, löffelte sie aus und entfernte den Rest mittelst Knapp's Pincette. In anderen Fällen von diffuser Schwellung der ganzen Conjunctiva genügte weder Sattler's noch Knapp's Methode und Verf. ätzte alsdann oberflächlich mit der Fläche des Thermocauteriums. Gegen Pannus wandte er mitunter die von Hirschberg empfohlene lineäre Pericausis mit der galvanocaustischen Schlinge an, welche erfolgreich war, auch die Periectomie des Fornari, die ihm ein zwar langsames aber sicheres Resultat gab. Diese beschränkte er nach Panas auf das einfache Abtrennen der pericornealen Conjunctiva. Die Excision der Uebergangsfalte hatte in 6 Augen keinen Effect auf das Verschwinden der Granulationen der übrigen Conjunctiva und er missbilligt sie daher. Gegen diffuse trachomatöse Infiltration der Conjunctiva tarsea wandte er auch mit Erfolg die von Guaita viel empfohlenen Bepinselungen mit Sublimat (1:500) an vermittelt eines so rauen Pinsels, dass der Epithel durchbrochen wird. Sklerosirte Excrescenzen (die er zweifelnd als chronische proliferirende Tarsitis anspricht) müssen mit Scheere abgetragen werden. Peschel.

337) Iritis syphilitica, von Dr. Collica-Accordino. (Policlinico, Supplemento Anno II. p. 437.) Betont, dass das Auftreten eines Gummata nicht direct mit der Entzündung zu thun hat, man daher nicht von Iritis gummosa sprechen solle, sondern von Iritis mit Bildung von Gumma. Peschel.

338) Wasserstoffsuperoxyd in der Augenheilkunde, von Dr. Ferrara. (Gazz. d. Ospedali. 1896. Nr. 110.) Will gute Erfolge bei Trachom, Blepharitis, Thränensackleiden und unter subconjunctivaler Anwendung bei Keratitis parenchymatosa gehabt haben. Bei Ulcus corneae, Frühjahrscatarrh, Iritis fand er es unwirksam. Er wandte Lösungen an, die 2—10 Volumina Sauerstoff enthielten. Bisweilen traten Entzündungen in Cornea und Iris ein, weshalb die stärkeren Lösungen mit Vorsicht zu gebrauchen sind. Peschel.

339) Die centrale Endigung des Nervus opticus bei den Teleostiern, von Dr. Fusari. (Riv. di patol. nerv. e ment. V. S. 300.) Peschel.

340) Cur der Netzhautablösung mittelst Kaninchenglaskörperinjection, von Dr. Gosetti. (Rivista veneta di scienze med. 1896. Agosto.) Verf. hatte in einem Falle in Folge Anwendung der Deutschmann'schen Methode Iritis, wonach die Netzhautablösung zunahm. Peschel.

341) Erb'sche Krankheit, von Dr. Grocco. (Archiv. Ital. di Clinica Med. XXXV. 30. Agosto.) In einem Falle dieser Krankheit war träge Pupillarreaction vorhanden. In einem 2. Falle waren an den Augen denen der Basedow'schen Krankheit ähnliche Symptome vorhanden, aber ohne Tachycardie und Kropf. Verf. glaubt, dass manche in Intervallen auftretende Ophthalmoplegien mit der Erb'schen Krankheit verwandt seien. Peschel.

342) Jodinjektionen bei scrophulösen Augenkrankheiten, von Dr. Trombetta. (Il polidlinico. 1897. Nr. 21.) Die von Prof. Durante 1894 angegebenen Jodinjektionen bei der chirurgischen Tuberculose wurden bei Augenleiden auf scrophulöser Basis von De Bono, Alaimo, Nota bereits als wirksam erprobt. Erstere machten sie bei Dacryocystoblennorrhoea mit oder ohne Caries der Knochen, Nota bei Keratitis. Frisco, Andreoli, Angelucci, Lodato, Tasso erhielten gute Resultate bei Keratitis, Blepharitis ciliaris. Verf. hat in etwa 200 Fällen überraschend günstige Resultate gehabt, mitunter in 8 Tagen. Er machte intramusculäre Injektionen von 5% Jodlösung in sterilisirtem destillirtem Wasser unter Zusatz von nur soviel KJ, als zur Lösung nöthig ist. 1 g der Lösung wurde täglich injicirt, bei kleinen Kindern $\frac{1}{3}$ bis $\frac{1}{2}$ gr. Jodismus trat nie auf, aber Intoleranz in 2 Fällen, wo die Cur suspendirt werden musste. Dr. Tasso comprimirt mit den Fingern stark die gefaltete Haut, auch eventuell die Muskeln, wo die Injektionen gemacht werden, und erreicht so Anästhesie auf einfachste Weise für schmerzhaftige Injektionen. Betreffs der Wirkung des Jods glauben einige Autoren, dass es nur eine allgemein reconstituirende Action ausübe, andere meinen, dass auch eine specifische eventuell antiseptische Wirkung hinzukomme.

Peschel.

343) Bemerkung über zwei Lidoperationen, von Dr. Moauro. (Atti dell'Accad. med. di Napoli. Anno 50. S. 314.) Die Knapp'sche Methode, das traumatische Lidcolobom zu operiren, schädigt die Function des Lides nicht wenig und fügt durch Spannungsschnitte neue Narben hinzu. Verf. operirte folgendermaassen. Durch Pferdebiss bestand ein Colobom im innern Drittel des Oberlides in dessen ganzer Höhe und eine sich daran anschliessende Narbe, welche vertical den Augenbrauenbogen durchsetzte. Verf. excidirte zunächst die Narbe an den Colobomrändern nur oberflächlich, nicht total, wie Knapp rieth, um die Orbicularisfasern, die sich an dieser Narbe inseriren, ihres Ansatzes nicht zu berauben und dieselben in keiner Weise zu stören. Dann unterminirte er die Haut seitlich sowie auch unter dem obern Narbenstränge. Darauf trennte er mit stumpfer Scheere zwischen Haut und Conjunctiva am oberen Tarsalrande das Ligamentum suspensor. des Oberlides und zwar in seiner ganzen Länge in der nasal vom Colobom liegenden kleineren Lidportion, und in der temporalen grössern Lidportion nur auf etwa 3 oder 4 mm. Darauf verwandelte er den Colobom-Tarsusrand der nasalen Lidportion durch Exstirpation eines Keils in eine Rinne, die nach oben etwas tiefer sein sollte, als nach dem Lidrande zu, und spitzte den gegenüberliegenden Colobom-Tarsusrand der temporalen Lidportion zu. Beides geschah um eine grössere angefrischte Tarsusfläche zu erreichen zum Zweck guter Vereinigung. Endlich folgten Nähte: a) Conjunctivnähte, b) Tarsusnähte zwischen der Vorderlippe der Rinne des einen und dem zugespitzten Ende des anderen Tarsusstumpfes, c) eine Naht wurde nahe dem Lidrande in die narbigen Muskelinsertionen an beiden zu vereinigenden Colobomrändern gelegt, d) Hautnähte, deren Fäden endlich mit den correspondirenden der Conjunctiva palp. zusammengeknüpft wurden. Verf. giebt ferner eine Methode der Blepharoplastik an, für die Fälle, wo vom inneren oder äusseren Winkel an der Lidrand in seiner ganzen Dicke zu ersetzen ist, der Defect aber nicht bis in die Längenmitte des Lidrandes geht. Nach Entfernung des Tumors oder resp. Anfrischung wird Haut und Muskel unterminirt, der Tarsus nebst der zugehörigen Conjunctiva senkrecht bis in die Uebergangsfalte durchschritten an der Grenze des normalen; dieser Schritt wird in der Uebergangsfalte nicht senkrecht, sondern schräg nach dem gesunden Lidtheile zugeführt. Dann wird mit stumpfer Scheere nach De Vincentis das Ligamentum suspensorium der

abgetrennten Tarsusportion am oberen Tarsusrande durchschnitten, wobei Haut und Conjunctiva zu schonen sind. Dieser Tarsusstumpf wird nun heruntergezogen bis zum Niveau des normalen Lidrandes und wird an diesen durch Nähte befestigt. Nun ist nur noch der freiliegende Tarsusrand mit Haut zu decken, wozu ein Lappen aus Stirn oder Schläfe genommen wird. Sind beide Lider zu operiren, so nimmt man einen in 2 Schenkel auslaufenden Hautlappen, die für den oberen und unteren Lidrand bestimmt sind. Peschel.

344) Tuberculose der Conjunctiva bulbaris, von Dr. Moauro. (Ibid. S. 320.) Die Neubildung begann im rechten A. temporal nahe der Cornea, betheiligte dann das Hornhautgewebe und stellte sich als rundlicher Tumor dar von etwa dem Umfange einer Hornhaut. Er war temporal von einer rothen reactiven geschwellten Zone umgeben, seine Oberfläche glatt, hier und da knotig, Consistenz weich. Warum der Tumor nicht ulcerirt war, ergab sich aus der mikroskopischen Untersuchung. An der Peripherie des Tumors zeigten sich Knötchen mit epithelloiden Zellen, die in Fibroblasten transformirt waren, bis zur Organisation von Bindegewebe durch sie. Im Centrum des Tumors waren Knötchen mit wenig ausgesprochenem Zerfall: homogenem Protoplasma, schlecht gefärbtem oder verschwundenen Kerne. Es handelte sich um die von Angellucci, auch vom verstorbenen Tailor beschriebene fibröse Tuberculose. Abtragungen und Thermocauter heilten. Peschel.

345) Doppelseitiges Osteom der Orbita, von Prof. Gallozzi. (Ibid. S. 329.) Links war der hervorgetretene Bulbus atrophisch geworden und enucleirt worden. Rechts bestand starker Exophthalmus und Deviation des Bulbus nach aussen, da der Tumor mit dem Stirnbein am inneren Theile des Orbitaldaches vereint schien. Er hatte eine glatte Oberfläche, was Osteophytenbildung ausschliessen liess. Verf., der als Chirurg viele epiphysäre Osteome beobachtet hat, vermuthete auch hier wegen der glatten Oberfläche ein solches mit wenigstens theilweise cartilaginöser Bekleidung. Der Tumor wurde mit Hammer und Meissel extirpirt, wog 35 gr. Dem Auge wurde eine in fortschreitender Besserung begriffene Sehkraft erhalten. Das linke Osteom wurde vorläufig nicht operirt. Peschel.

346) Beitrag zur Lehre vom Glaucom, von Dr. Morabito. (Bullettino d. Poliambulanza di Milano. 1897. S. 75.) Giebt eine Zusammenstellung des Bekannten. Peschel.

347) Bericht über die Augenheilanstalt Torlonia für 1895 und 1896, von Prof. Scellingo. (Rom 1897.) 1570 ambulante Kranke, 373 in der Anstalt behandelte. 91 Staroperationen, ohne Verluste. Peschel.

348) Bericht über die Augenheilanstalt für Arme in der Provinz Rom, von Prof. Scellingo. (Roma 1897.) 1387 Kranke von denen 233 in die Anstalt aufgenommen wurden. Verf. empfiehlt ein Keratotom, das ein auf die Kante gebogenes Graefe'sches Messerchen darstellt. In einem Falle von Verlust des rechten Auges und Vernarbung seiner Lider schloss Verf. durch plastische Operation die Lidspalte und machte eine oculopalpebrale Prothese in der Art, dass er an eine indifferente leicht blaue Brille ein mit Caoutchouc-Lidern versehenes künstliches Auge befestigte. Peschel.

349) Serumtherapie bei Conjunctivitis diphtherica, von Dr. Rioselli. (Bullett. Accad. med. di Roma, anno XXII. Fasc. 7.) Hat in 5 Fällen, zum Theil sehr befriedigende Erfolge gehabt. Peschel.

350) Jod in statu nascendi gegen Trachom, von demselben. Mittheilung auf dem internationalen Congress für Medicin in Moskau.) Verf. fand wirksamer, Jodkaliumlösung (1:20) örtlich aufzupinseln als innerlich zu verordnen, um durch darauffolgende örtliche Wirkung von Wasserstoffsuperoxyd Jod zu entwickeln. Bei einmaliger täglicher Anwendung, welcher nur kurzdauernde Reizung (1—10 Minuten) folgt, sah er Pannus cornealis sich aufhellen, Trachom besonders bei scrophulösen Individuen sich bessern(?), acutes Trachom ohne Narbenbildung heilen. Peschel.

351) Sonden für die Thränenwege, von demselben. (Ibid.) Verf. hat Hohlsonden construiert, die mittelst einer feinen Leitungssonde, welche zuerst eingeführt wird, in den Thränennasengang eingeschoben werden. Wird letztere entfernt, so dienen sie sofort auch zur Injection von Medicinalien. (Es ist durchaus nicht ersichtlich, warum man mit diesen Sonden eine leichtere und wirksamere Dilatation erreichen soll, als mit den Bowman'schen, wie Verf. meint.) Peschel.

352) Airol in der Augenheilkunde, von Dr. Valenti. (Bollett. Accad. med. di Roma, Anno XXIII. Fasc. 1.) Fand Airol wirksam bei Trachom, purulenter Conjunctivitis, ulcus cornea. Peschel.

353) Atropinintoxication, von demselben. (Bollettino d'oculistica di Firenze. 1897.) In einem Falle hatte mehrmalige tägliche Instillation von Atropinlösung (1:250) nach 12 Tagen deutliche Vergiftungserscheinungen zur Folge. Peschel.

354) Tarsoraphie, von Dr. Tagliaferri. (Bollett. K. Accad. Med. di Roma, Anno X3III. Fasc. 1.) Die Tarsoraphie wird in der Klinik von Prof. Scellingo auf folgende Art geübt. Nach Anlegung eines Intermarginalschnittes am oberen und am unteren Lidrande wird die Nadel durch die vordere Wundlücke des Oberlides so geführt, dass sie von der Haut aus bis auf den Grund des Intermarginalschnittes dringt, darauf wird sie durch die Vorderlücke des Unterlides in derselben Weise gestossen, aber vom Grunde des Intermarginalschnittes nach der Haut zu. Derselbe Faden wird nun einige Millimeter daneben wieder durch die Vorderlücke des Unterlides von der Haut aus eingeführt, und durch die des Oberlides ganz in derselben Weise hindurchgestossen, wie vorher, nur durchläuft die Nadel den zuvor gemachten Weg in der entgegengesetzten Richtung. Die Fadenenden werden endlich auf der Haut des Oberlidrandes, wo sie sich in der Entfernung von wenigen Millimeter neben einander befinden, geknotet. Peschel.

355) Jodinjektionen nach Prof. Durante bei Keratitis parenchymatosa, von Dr. Tagliaferri. (Ibid. Fasc. 2.) Verf. will eine scrophulöse(?) und syphilitische Form dieser Keratitis unterscheiden, und diagnosticiert unter 10 Fällen 8 als scrophulös und 2 als syphilitisch. In jenen sollen die Jodinjektionen Abkürzung und Heilung des Processes gewirkt haben, in diesen ganz effectlos geblieben sein. Peschel.

356) Epitheliom des Limbus bei einem 14jährigen Knaben, von Dr. De Berardinis. (Lavori della Clinica ocul. di Napoli. IV. S. 366.) Bestand an beiden Augen am nasalen Cornealrande. De Vincentiis exstirpierte die Tumoren bis ins gesunde Hornhautgewebe und deckte den Verlust durch einen Lappen von Kaninchenhornhaut. Peschel.

357) Anatomische Untersuchungen über Cornealtransplantation, von Dr. De Lieto Vollaro. (Ibid. S. 293.) Histologische Unter-

suchungen an Kaninchen, denen auf einen Hornhautdefect ein Corneallappen nur mit dem vorderen Epithel transplantiert war. Der Lappen wurde in 1 und 2 Taschen der Hornhautsubstanz fixiert. Armanni (1875) zeigte schon, dass bei der Verschmelzung weder die Hornhautkörperchen, noch Leucocyten eine Rolle spielen. Zunächst tritt Proliferation des Epithels an den Rändern, sowie an der Peripherie des Lappens ein. In den Taschen verdünnt sich das Epithel des Lappens, wuchert aber in der Tiefe derselben. Auf der Verlöthungsfläche bildet sich eine feinkörnige, eiweissartige Masse, dann folgt beiderseits eine homogene Schicht Hornhautgewebe, in welcher die Hornhautkörperchen geschwunden sind. Nach einer Woche ist die Zwischenmasse resorbiert. Nach 40 Tagen ist jede Spur von Epithel in den Taschen verschwunden und das Epithel des Lappens normal. Peschel.

358) Entstehung des Colloids im Cornealepithel, von demselben. (Ibid. S. 347.) In einem Hornhautleucom fand sich ein gelber Herd, in welchem Verf. colloide Degeneration nachwies und zwar war diese auf das blosse Epithel beschränkt. Daher ist er vom zellulären Ursprung des Colloids überzeugt. Er konnte die allmähliche Umwandlung der Zellen verfolgen, welche schliesslich eine verdickte, glänzende Wand und einen von dieser etwas abgehobenen stark lichtbrechenden Inhalt mit Kernrest zeigen. Hippel's Ansicht von der Bildung des Colloids aus Blutextravasaten ist nach Verf. nicht aufrecht zu erhalten. Peschel.

359) Ein Fall von Erb'scher Krankheit, von Prof. Murri. (Policlinico II. Fasc. 9.) Parese der Beine war das erste Symptom des Falles, bald folgte beiderseitige Ptosis, Parese der conjugirten und Convergenzbewegungen, leichter Exophthalmus. Bei seitlichem Fixiren trat bald Nystagmus auf. Peschel.

360) Retinitis albuminurica, von Dr. Moglie. (Ibid. III. Nr. 12.) Verf. beobachtete 17 Fälle und bringt 10 histologische Untersuchungen. Das Primäre ist die Erkrankung der Gefässe, aus welcher die übrigen Befunde sich ableiten. Die ophthalmoscopisch glänzend weissen Flecken sollen nicht durch fettige Degeneration zu Stande kommen, sondern durch Fibrinausscheidung aus den Blutextravasaten, sowie durch Bildung von Höhlen in der Zwischenkörnerschicht. Die fettige Degeneration kann später hinzutreten. Die Sternfigur in der Nähe der Macula lutea beruht auf Oedem der Stützfasern. Die Hämorrhagien sind im Anfange in der Regel arteriellen Ursprungs, und zwar bei jeder beliebigen Form der Nephritis; es kommen auch venöse Blutungen vor. Peschel.

361) Gliom des linken Stirnlappens, von Dr. Obici. (Ibid. II. Nr. 12.) Es bestand Atrophie n. optici beiderseits mit verwachsenen Papillen, Anosmie, später auch rechtsseitige Hemiparese und Convulsionen, Stumpfsinn. Der Tumor wurde extirpiert, worauf anfänglich Verschlimmerung eintrat, dann aber Besserung der S und Intelligenz. Es entstand eine Gehirnhernie, an deren Eiterung Patient etwa nach 1 Jahre zu Grunde ging. Peschel.

362) 6 Anfälle periodischer Augenentzündung in 161 Tagen, von Dr. Trinchera. (Clinica veterin. XIX. p. 109.) Peschel.

363) Tumor der Stirnlappen, von Dr. Pianetta. (Rivista sperimentale XXI.) An der Hand eines Falles, wo die Section ein teleangiectatisches Gliosarcom in der Furche zwischen beiden Stirnlappen nachwies, hebt der Verf.

hervor, dass der Symptomencomplex: Herabsetzung der Sehschärfe bis zur Amaurose, Stauungspapille, Geruchslähmung und Stumpfsinn zur Diagnose eines Tumors im Stirnlappen berechtigt. Peschel.

364) Capsulo-musculäre Vorlagerung bei Strabismus, von Dr. Bajardi. (Gazz. med. di Torino. 1897. 10. Sept.) Peschel.

365) Aetiologie und Kur des klonischen Spasmus des Facialis, von Dr. Gasparini. (Congresso Med. Ligure. Atti 1898. Supp. al Bollett. Med. Genova. p. 135.) Verf. meint, dass die Ursache dieser Krankheit meist in Geschwüren auf der Mucosa des Mundes oder der Nase zu suchen ist. Wirksam gegen letztere ist vor Allem anodische Electrolyse, im Munde besonders auf das Zahnfleisch der Schneidezähne, auch der Eckzähne applicirt.

Peschel.

366) Star-Operationen in 10 Jahren, von Prof. Mazza. (Ibid. p. 143.) 401 Extraktionen mit 4 Verlusten, 280 mit Iridectomie. Peschel.

367) Bilateraler congenitaler Pseudoanophthalmus bei einer Ziege, von Dr. Betti und Prof. Savarese. (Ibid. p. 158.) Es bestand Atrophie der Hirnhemisphären, keine wirkliche Orbitalhöhle, beiderseits monstruöse rudimentale Augen.

Peschel.

368) Die strahlende Hitze in der Augentherapie, von Dr. Simi. (Bollettino d'ocul. XVIII. S. 74.) Verf. will die Cornea durch die strahlende Hitze eines Paquelinknopfes ätzen. Um die Wirkung zu begrenzen, hat er einen complicirten Apparat angegeben, es kann aber auch ein gefensterter Mantel, z. B. aus Kork, dienen. Die Dosirung der Wirkung ist schwer zu bemessen.

Peschel.

369) Metallisches Jod in der Augentherapie, von demselben. (Ibid. S. 19.) Bei Trachom wurde Lösung von Jod in Oleum vaselini 1:100 als Collegrium in 1 Falle mit Erfolg angewandt, in 2 anderen Fällen wurde die Behandlung wegen starker Reizung nicht vertragen.

Peschel.

370) Prothese, von demselben. (Ibid. S. 2.) Setzt die Anforderungen an ein brauchbares Glasauge auseinander.

Peschel.

371) Das Austreten der Linse bei der Star-Extraction, von demselben. (Ibid. S. 34.) Bespricht den Mechanismus der Linsenbewegung bei der Extraction.

Peschel.

372) Die Iridectomie und Verbände bei der Star-Extraction, von demselben. (Ibid. S. 42 u. 50.) Ueber die bei der Iridectomie vorkommenden Blutungen, einen Probeverband vor und einen Klebeverband nach der Extraction.

Peschel.

373) Sympathisches Glaucom, von demselben. (Ibid. S. 12.) Beurtheilt den Fall Abadie's (Archiv. d'Opht. XVI. S. 81) als sympathische Ophthalmie mit glaucomatösen Erscheinungen.

Peschel.

374) Netzhautablösung als Metastase, von demselben. (Ibid. S. 82.) Bei Furunculose der Lippe und Nase trat durch embolische Infection Netzhautablösung ein.

Peschel.

375) Trichiasis, von Dr. Silvestri. (Lo Sperimentale, Anno 50, Febbraio.) Verf. hatte unter 7000 Augenkranken 1705 Trachome, und unter

diesen 300 mit Trichiasis. Er bevorzugt am oberen Lide die Crampton'sche Operation, am unteren die Schneller'sche. Peschel.

376) Die chirurgische Cur der Myopie, von demselben. (Ibid. Nr. 20—22.) Verf. operirte 10 Myopen, von denen 3 doppelseitig. Alle ausser Einem hatten $M > 16 D$. In 7 Fällen besserte sich die Sehschärfe durch die Operation. Peschel.

377) Die Marginoplastik des Prof. Scimemi bei Trichiasis, von Dr. Sgrosso. (Lavori della clin. oculist. di Napoli, IV. S. 317.) Verf. übt mit Vorliebe die Transplantation eines nur 1—1,5 mm breiten Hautstreifens aus dem Lide in den Intermarginalschnitt. Er schneidet nach der Anheilung die Stiele des Lappens ab. Peschel.

378) Galvanocaustische Operation des Keratoconus und Iritomie, von demselben. (Ibid. S. 305.) Beiderseitiger Keratoconus wurde durch 3 resp. 4 Cauterisationen in 1—2 wöchentlichen Zwischenräumen reducirt. Darauf wurde an 1 Auge Iridectomie, am 2. Auge Iridotomie à ciel ouvert hinzugefügt. Das 2. Auge erreichte bessere Sehschärfe, woraus hervorging, dass die Iridotomie optisch mehr leistet, als die Iridectomie. Peschel.

379) Statistik der Augenabtheilung des Ospedale degl' Incurabili, von Dr. Sbordone, Napoli. Verf. hat 437 Star-Operationen ohne Iridectomie nach seiner 1893 in diesem Centralblatt beschriebenen Methode gemacht. Peschel.

380) Calomelinjectionen gegen nichtsyphilitische Augenkrankheiten, von Dr. Quereghni. (Tribuna medica, II. S. 108.) Verf. sah gute Erfolge von subcutanen Calomelinjectionen bei Augenleiden, auch wenn sie an vom Auge entfernten Stellen applicirt wurden und vermuthet, dass die antiseptische Wirkung des Hg dabei das Wirksame sei. Ein Fall von hartnäckig recidivirendem Herpes corneae wurde erst durch eine solche am Arme gemachte Injection geheilt. Peschel.

381) Keratitis dendritica, von demselben. (Ibid. S. 59.) Verf. hält diese Keratitisform nicht für Herpes, sondern für eine besondere Krankheit und meint, dass sie durch Bacterien bedingt sei. Peschel.

382) Zerreißung der Sclerotica, von demselben. (Ibid. S. 61.) Verletzung durch Stoss mit einem Stocke, Zerreißung der Sclera, Luxation der Linse. Scleralnaht, später Extraction der Linse, $S = \frac{1}{4}$. Peschel.

383) Abducenskern, von Dr. Pacetti. (Ricerche del Laboratorio di Anatomia in Roma. Prof. Todaro. Vol. V. p. 121.) In einem Falle von congenitaler Abducenslähmung fand Verf. Degeneration des gleichseitigen Kernes, überdies einer Zellgruppe, welche in der Mitte zwischen diesem Kerne und dem Facialiskerne lag. Da er diese Gruppe im normalen Gehirn nicht auffinden konnte, so kam er auf die Hypothese, sie stelle eine atavistische Bildung dar, da van Gehuchten eine ähnliche Zellgruppe bei Hühnerembryonen beschrieben habe (!). Peschel.

384) Functionelle Paralysen der Augenmuskeln, von demselben. (Policlinico, Anno III. p. 101.) In 3 Fällen von einseitiger Oculomotoriusparalyse verschwand die vorhandene Ptosis, sobald das nichtparalytische Auge bedeckt wurde. In einem der Fälle, wo zugleich divergente Stellung des Auges

vorhanden war, stellte sich dabei das Auge in die mediane Lage ein. Verf. will den von Mauthner scharf bekämpften Begriff der functionellen Paralyse vertheidigen. Peschel.

385) Chirurgische Cur des Morbus Basedow, von Prof. Dr. Tricomi. (Ibid., p. 341.) Verf. giebt unter Literaturangaben über chirurgische Eingriffe bei Morb. Basedow die Krankengeschichte von 3 von ihm operirten Fällen, wo partielle Exstirpation beider Lappen der Thyroidea gemacht wurde. In zwei derselben schien Influenza die Krankheit hervorgerufen oder ihren Ausbruch beschleunigt zu haben, wahrscheinlich durch Hypersecretion der Thyroidea.

Peschel.

386) Papilloma der Caruncula lacrymalis, von Dr. Roselli. (Bullettino Accad. med. Napoli, Anno XXII. p. 624.) Der Tumor bereits einmal operirt, war recidivirt und reichte bis an den Corneallimbus. Die anatomische Beschreibung lässt dem Leser den starken Verdacht, dass es sich um Epitheliom handelt. Der Erfolg der zweiten Operation ist nicht mitgetheilt.

Peschel.

387) Epitheliom des Unterlides, von demselben. (Ibid., p. 630.) Operation nach Dieffenbach mit der Panas'schen Modification, wo der Horizontalschnitt, welcher vom Canthus externus ausgeht, etwas nach oben geführt wird, um den Lappen um so ausgiebiger zu heben. Das nach Hinübernähen des 4eckigen Dieffenbach'schen Lappens unbedeckt bleibende Dreieck bedeckt er einfach durch die nebenstehende Haut, indem er den obigen Horizontalschnitt noch weiter verlängert, aber nicht mehr in auf- sondern in absteigender Richtung.

Peschel.

388) Subconjunctivale Sublimatinjectionen, von Dr. Parisotti. (Bull. Accad. med. di Roma, Anno 22. p. 386.) Verf. sah in 3 Fällen gute Resultate bei infectiösen Hornhautprocessen.

Peschel.

389) Vertheilung der infectiösen Augenkrankheiten in Rom, von demselben. (Ibid., p. 761.) Verf. giebt eine Tabelle über ungefähr 3000 Fälle nach ihrer Verbreitung in den verschiedenen Stadttheilen Roms.

Peschel.

390) Augenerkrankung in Folge von Radfahren, von demselben. (Ibid., p. 768.) Ein sehr schneller Radfahrer stiess mit einem Auge gegen ein fliegendes Insect. Es folgte heftige Reaction mit partiellem Epithelverluste, der aber bald heilte. Es hatte wohl Abrasion des Epithels bei der Schnelligkeit des Fahrens stattgefunden.

Peschel.

391) Jod-Injection nach Durante bei Augenkrankheiten, von Dr. Frisco. (Giorn. internaz. delle scienze med. 1896. Fasc. 16.) Peschel.

392) Elephantiasis und Pseudo-Elephantiasis des Oberlides, von Prof. de Vincentiis. (Atti d. Accadem. medic. chirur. di Napoli 1897. p. 205.) Verf. giebt eine Tabelle der in der Literatur vorhandenen Fälle, welche aber sehr disparate Erkrankungen darstellen. Michel theilte die Elephantiasis der Lider zuerst anatomisch ein in El. arabum, lymphangioides und teleangiectatische. Es giebt dann noch die auf plexiformen Neuromen beruhende Form. Die Arbeit von Esmarch und Kulenkampf (1885) hat die Elephantiasis am Körper und auch an den Lidern in ähnlicher Weise eingetheilt. Die Dermatologie erkennt heutzutage nicht mehr eine congenitale wahre Elephantiasis an, sondern diese congenitalen Formen sind entweder Fibroma molluscum oder

Lymphangiom oder Naevus vasculosus, oder Neurom. Hingegen ist die wahre acquirirte Elephantiasis eine Entzündung chronischer Form mit Verschlimmerungen. Verf. trennt partielle und totale Elephantiasis des meist allein betroffenen Oberlides, je nachdem nur Haut und subcutanes Bindegewebe oder die ganze Dicke des Lides theilhaftig ist. Im ersten Falle wird Excision der Haut gutes Resultat haben, im zweiten muss diese Operation nothwendiger Weise Ectropium zur Folge haben, wie auch verschiedene Autoren behaupteten. Es muss im zweiten Falle soviel von dem gewucherten Lide weggenommen werden, dass eine ästhetisch befriedigende Form desselben resultirt. Die Pseudoelephantiasis ist congenital und nach Verf. zu trennen in die harte fibröse, die weiche gelatinöse, lymphangioide Form, in die dem Molluscum analoge, in die teleangiectatische und die häufige Neuromform. Ein neuer Fall von wahrer Elephantiasis des linken Oberlides wird mitgetheilt. 41jähriger Mann hat seit dem 2. Lebensjahre ein über das Unterlid herabhängendes, vergrössertes Oberlid. Am Körper sind viele (101) Mollusca vorhanden, keines an den Lidern. Lidhaut ist verschieblich, mit Venen durchzogen. Die Hebung des Lides ist nur in minimalem Grade möglich und gehört überdies der Stirnmusculatur an, während die Action des Levator palp. durch die Verlängerung der Fascia tarso-orbitalis und seiner Sehne fast ganz unwirksam gemacht ist. Verf. führte folgende neue Operation aus. Aus der Cutis wurde ein Quereval 5 mm über dem freien Lidrande in der Grösse extirpirt, dass die übrig bleibende Haut einem normalen Oberlide entsprach. Am Lidrande wurde auch ein Theil des entarteten Muskels mit entfernt. Dann wurde die Vorderfläche des Tarsus in seiner ganzen Ausdehnung durch Abpräpariren der Weichtheile blossgelegt und 2 verticale 2 cm von einander entfernte Schnitte vom Lidrande aus durch die ganze Liddicke geführt bis über 1 cm hinauf, worauf diese Schnitte horizontal (mit leichter Concavität gegen den Lidrand hin) bis zum seitlichen Ende des Tarsus weiter verlängert wurden. So wurde der Tarsus in 2 seitliche dem Lidrande nahe liegende und eine mediane mit der Sehne des Levator im Zusammenhange stehende mit 2 seitlichen Flügeln versehene Portion getheilt. Die Conjunctiva des Fornix wurde von der Levatorsehne sorgfältig zurückpräparirt, und die 2 seitlichen isolirten Tarsusportionen von ihrer Conjunctiva befreit. Der mittlere geflügelte Tarsuslappen wurde nach der Stirn zu umgestülpt, die 2 seitlichen isolirten Tarsusportionen durch Suturen vereinigt, ihre Hinterfläche mit der Conjunctiva des Fornix bekleidet, die am freien Lidrande mit Nähten fixirt wurde. An den oberen convexen Rand des so in normaler Grösse neugebildeten Tarsus wurde darauf die Levatorsehne angenäht und das überflüssige mediane Tarsusstück nebst dem überflüssigen Sehnenstück des Levator abgeschnitten, endlich Haut nebst Muskelschicht durch Naht vereinigt. Das Lid hatte so seine normale Grösse und Beweglichkeit wieder erreicht. Es folgt der sehr genaue mikroskopische Befund der abgetragenen Gewebsportionen, aus welchem hervorgeht, dass es sich um Hyperplasie des Bindegewebes in Folge chronischer Entzündung handelte.

Peschel.

Uebersicht der Literatur der Augenheilkunde im Jahre 1897.

I. Allgemeines, Lehrbücher, Statistik.

Abrahamsz, Swart, Verslag eener the Maastricht opgerichtete oogheelkundige Maatt 1896—1897. — Albertotti, G., *L'Opera oftalmoiatrica di Benvenuto nei codici, negli incunabili e nelle edizioni moderne*. Modena 1897. — Amsterdam. Vereeniging tot oprichting en in standhouding eener Inrichting voor ooglijders te Amsterdam. 24. Verslag. — Belilowski, W., Bericht über meine oculistische Thätigkeit während eines Jahres. *Wjest. Oft.* XIV. 1. p. 53. — Bobrik, Conrad, Ueber Erwerbsverminderung bei Augenverletzungen. In-Diss. Berlin 1897. — Bononi, M., Verslag over 1896 van de inrichting voor Ooglijders te 's Gravenhage. — Cohn, H., Dreissig Jahre augenärztlicher und akademischer Lehrthätigkeit. Breslau 1897. — Culbertson, L. R., *A new ophthalmic record book*. Amer. J. of Oph. 1897. Nr. 2. — Dikernaskaia, E., Bericht über die Wirksamkeit der fliegenden augenärztlichen Colonnen im Oberkaspiergebiete i. J. 1896. *Wjest. Oft.* 1897. Nr. 4—5. p. 333. — Ebner, Jahresbericht der k. Universitäts-Augenkl. München für das Jahr 1896, mit besonderer Berücksichtigung der Therapie. *Münch. med. W.* 1897. Nr. 48 u. 49. — Erisman, F., Die künstliche Beleuchtung der Schulzimmer. *Zeitschr. f. Schulgesundheitspflege*. 1897. Nr. 10. — Friedenwald, H., 1. Joseph Friederich Pieriger, his method and investigations; 2. The early history of Ophthalmology and Otolgy in Baltimore (1800—1850). *John Hopk. Hosp. Bulletin*. 1897. Nr. 77 u. 78. — Germann, Th., Ophthalmologische Beobachtungen in Syrien und Palästina. *Wjest. Oft.* 1897. 4—5. p. 367. — Goertz, R., III. Bericht über die Augenkl. in Landshut. *Jahrgang* 1896. — Goseki, F., La divisione oculistica dell' ospedale civile di Venezia nel quinquennio 1892/96. *Riscontro statistico-clinico*. *Ann. di Ottalm.* XXVI. 4. p. 332. — v. Grolmann, Unfallerschädigung bei Augenverletzungen. *Zeitschr. f. pr. Aerzte*. 1897. Nr. 17, 20 u. 21. — de Grósz, E., Examen de la vision obligatoire du personnel des chemins de fer royaux de l'état hongrois. *Ann. d'Ocul.* CXVIII. 3. p. 191. — Gunnig, W. M., Verslag over 1895, betreffende de Inrichting voor Ooglijders Amsterdam 1897. — Haab, O., Atlas und Grundriss der Ophthalmoskopie und ophthalmoskopischen Diagnostik. 2. stark verm. Aufl. München 1897. Lehmann. — de Haas, J. H., 31^{ste} Verslag van de Vereeniging tot het verleenen van hulp aan minvermoogendo ooglijders van Zuid-Holland, gevestigd te Rotterdam, over het jaar 1896. — Hersing, F., Compendium der Augenheilkunde. 8. Aufl. Stuttgart 1897. F. Enke. — Heymann, Bericht über die Augenabtheilung im Krankenhaus der Diakonissen-Anstalt auf das Jahr 1896. — Howe, L., An arithmetic and geography lesson on blindness in New York state. *N. Y. med. J.* LXV. Nr. 26. p. 869. — Iwanow, W., Kurzer Bericht über des Augenkranken im Kreise Zwisk des Kasan'schen Gouvernements. *Wjest. Oft.* 1897. Nr. 4—5. p. 410. — Jess, B., Morbiditäts-Statistik der Kgl. Universitäts-Augenkl. zu Kiel vom Jahre 1872 bis 1892. In-Diss. Kiel 1897. — Koslowski, Bericht über die Popow'sche Augenabtheilung von Neese in Kiew. *Wjest. Oft.* XIV. 3. p. 269. — Landolt und Gyax, Therapeutisches Taschenbuch für Augenärzte. Wiesbaden 1897. Bergmann. — Lewis, G. G., Some statistics on blindness and deafness, with comparison of the inconveniences of each. *N. Y. med. J.* 1897. Nr. 3. — Mellinger, K., Augenheilanstalt in Basel. XXXIII. Jahresbericht vom 1. Jan.

1896 bis 31. December 1896. Basel 1897. — van Moll, F. V. A. C., Verslag der vereniging „Inrichting voor ooglijders te Rotterdam“, over het jaar 1896. — Mulder, M. E., 4^{de} jaarlijksch verslag van de Inrichting tot belandeling en verpleging van behofftge en minvermogene ooglijders te Groningen, over het jaar 1896. — Perles, M., Die neuen Bestimmungen, betreffend Untersuchung des Sehvermögens der Eisenbahnbediensteten bei den preussischen Staatsbahnen. Wiener med. W. 1897. Nr. 16 u. 17. — Keddington, R. A., Verslag over 1896 van de Afdeeling „Oogheelkunde“ der Poliklinik te 's Gravenhage. — Roth, Zur Diagnostik der Sehstörungen mit besonderer Berücksichtigung der Simulationsfrage. Wiener med. W. 1897. Nr. 3. — Rotterdam, Vereniging tot het verleenen van hulp aan minvermogene ooglijders voor Zuid-Holland gevestigd te Rotterdam. Een en Dertigste Verslag Coopende over het jaar 1896. Met Bylagen. Rotterdam 1897. — Schmidt-Rimpler, H., Sehstörungen beim Schiessen. C. f. pr. A. 1897. S. 129. — Schreiber und Lembeck, Augeneheilanstalt in Magdeburg. Bericht über 1895—1896. Magdeburg 1897. — Schwalbe, G., Bericht über seine Augenklinik, über die Jahre 1895—1896. Leipzig 1897. — Snellen, H., Nederlandsch Gasthuis voor behoeftige en minvermogene Ooglijders. XXXVIII. Jaarlijksch Verslag over jaar 1896. — Stephenson, S., The ophthalmic condition in poor-law children. Brit. med. J. 1897. Nr. 1919. p. 1023. — Stilling, J., Grundzüge der Augenheilkunde. Wien und Leipzig 1897. — Stitchew, A., Die Augenkranken im Kreise Kosmodemiansk des Kasan'schen Gouvernements. Wjest. Oft. 1897. Nr. 4—5. p. 428. — Szili, A. und Weiss, J., Bericht über die Wirksamkeit der Abtheilung für Augenranke am Spital der Pester israelitischen Religionsgemeinde. Budapest 1897. — Terson, A., Maladies de l'oeil. Traité de Chirurgie, T. V. 1897. Avril. — Truc, H., Gandibert et Rouveyrolles, Contribution à l'étude de l'oeil et de la vision chez les criminels. Ann. d'Ocul. CXVII. 4. p. 242. — Walter, O., Ueber die Organisation der augenärztlichen Hülfe in einigen Städten Deutschlands, nebst Bemerkungen über dieselbe in Russland. St. Petersburger med. W. 1898. Nr. 49. — Wernicke, O., Ueber Blindheit und Augenkrankheiten in Argentinien. C. f. pr. A. 1897. S. 169. — Wolffberg, Unfallversicherung und operatives Heilverfahren. Wochenschr. f. Ther. u. Hyg. des Auges. I. Nr. 7. S. 52. — Wood, C. A., The effect of Kindergarten. Work on the eyesight of children. N. Y. med. J. 1897. Nr. 3. p. 74.

II. Allgemeine Pathologie und Therapie.

Allport, F., Mules' operation for artificial eye. Ann. of Oph. VI. 3. p. 553. — Angé, F., De l'observation des reflexes pupillaire et cornéen pendant la chloroformisation. Thèse de Paris 1897. — Angelucci, Sulle iniezioni endovenose di cloruro di mercurio nella sifilide oculare. Arch. d'Ott. IV. p. 297. — Bach, L., Antisepsis und Asepsis in ihrer Bedeutung für das Auge. Samml. zwangloser Abhdlg. a. d. Gebiete der Augenhkde. Bd. I. Nr. 7. 1897. — Bacteriologische Untersuchungen über den Einfluss antiseptischer Ueberschläge auf den Reingehalt des Lidrandes und Bindehautsackes. Arch. f. A. XXXIV. S. 69. — Fortgesetzte Versuche über Desinfection des Lidrandes und Bindehautsackes. Die Wirkung 0,75% Kochsalzlösung auf Mikroccoccus pyogenes aureus. Ibid. S. 116. — Bates, W. H., Painless eye operations. N. Y. med. J. LXVI. Nr. 16. p. 529. — Baudry, S., Leichtes und sicheres Verfahren zur Erzeugung der monocularen Diplopie mittelst einfacher Prismen.

Wjest. Oft. XVI. 6. p. 530. — Benedikt, M., Beiträge zur Augenheilkunde. Arch. f. O. XLIII. S. 683. — Bernheimer, St., Aseptik und Antiseptik. Bibliothek med. Wissenschaften. I. Augenkrankheiten. 1897. — Berry, G. A., On the treatment of some of the more common eye affections. Edinburgh. med. J. II. 4. p. 337 und 5. p. 447. — Bock, E., Vorschlag zur Verwendung von X (Röntgen-)Strahlen bei einigen Formen von Blindheit. Memorabilien. XL. 7. p. 397. — Boucheron, Sérothérapie antistreptococcique dans certains rhumatismes à streptococques. Compt. rend. des séances de la Soc. de Biol. 1897. Oct. 23. — Bourgeois, Sur le développement artificiel du moignon après l'enudéation. Rec. d'Opht. 1897. Nr. 6. p. 305. — Browne, E., The abuse of adstringents in treatment of eye diseases. Ther. Gaz. XXI. 5. Nr. 339. — Bull, G., The ophthalmometer as a guide in subjective optometry. Oph. Rev. 1897. Nr. 188. p. 163. — Burnett, S. M., Some unusual congenital anomalies of the eye. Oph. Rec. Jan. 1897. — Burnham, H., The hypodermic use of pilocarpine alone and associated with other medicines in the treatment of certain afflictions of the eye. Ibid. XVI. Nr. 191. p. 259. — Chalupecky, H., Ueber die Wirkung der Röntgen-Strahlen auf das Auge und die Haut. C. f. pr. A. XXI. p. 234. — Clavelier, La méthode des grands lavages en ophtalmologie. Clin. opht. 1897. Nr. 7. p. 75. — Dahlfeld, C. und Pohrt, N., Der Nachweis von Fremdkörpern im Auge mit Hilfe der X-Strahlen. Deutsche med. W. 1897. Nr. 18. — Dor, H., La sensibilité de l'oeil aux rayons X. Rev. génér. d'Opht. XVI. p. 49. — Eseais de therapeutique ophtalmologique avec l'extrait de corps ciliaire de boeuf. Clin. opht. 1897. Nr. 12. — Dalén, Albin, Experimentela undersökningar öfver desinfektioner af ågats bindehuma. Norw. Med. Ark. XXIX. — Eversbusch, O., Behandlung der bei Infektionskrankheiten vorkommenden Augenkrankheiten. Handbuch d. Therap. innerer Krankheiten. 2. Aufl. Bd. I. — Ewetzky, Th., Cyclitis beim Affen nach Einimpfung von Spirochaeten. C. f. pr. A. 1897. S. 111. — Eyre, J., A contribution to the bacteriology of the normal conjunctival sac. Ann. of Oph. VI. 4. p. 676. — Francoso, Quelques observations sur la pratique de la coreskiascopia. Clin. opht. 1897. Nr. 17. p. 209. — Franke, F., Weitere Untersuchungen über Asepsis und Antiseptis in der Augenchirurgie. Arch. f. A. XLIII. 1. S. 111. — Friedmann, A., Ueber die Anwendung von Röntgen-Strahlen zur Feststellung von Fremdkörpern im Auge. Klin. Mon.-Bl. f. A. XXXIV. p. 340. — Guillery, Begriff und Messung der centralen Sehschärfe auf physiologischer Grundlage. Arch. f. A. XXXIV. 4. S. 35. — Hallidie, A., Topography of the emmetropic fundus. Oph. Hosp. Rep. XIV. 2. p. 361. — Harlan, New method of dealing with cicatricial contraction of the orbital tissue after enucleation. Section of Ophthalm., College of physicians of Philadelphia 1897. Febr. 16. — Helfreich, Ueber einige für den practischen Arzt wichtige Maassnahmen der ocularen Antiseptis. Der ärztl. Prac. 1897. Nr. 13. — Hertel, E., Anatomische Untersuchung eines Falles von Siderosis bulbi. Arch. f. O. XLIV. 2. S. 283. — Hewitt, G. A., The advantages of Mules' operation of evisceration with insertion of articial vitreous over enucleation of the eyeball. Med. Bull. XIX. 2. p. 55. — Hilgartner, H. L. und Northrup, F. F., Experiments with X-rays upon the blind. Journ. of Eye, Ear et Throat Disear. II. 3. p. 114. — Hjort, J., Offene Wundbehandlung bei Augenoperationen. C. f. pr. A. 1897. S. 138. — Weitere Erfahrungen über offene Wundbehandlung bei Augenleiden. Ibid. XXI. S. 329. — Katz, B., Vorrathscoefficient der Beleuchtung für anhaltende Arbeit. Klin. Mon.-Bl. f. A. XXXV. S. 352. — Lange, O., Zur Anatomie und Pathogenese der Mikrophthalmus congenitus unilateralis.

Arch. f. O. XLIV. 1. S. 66. — Laurent, R., Zur Theorie der Bewegung des skioskopischen Schattens. Wjest. Oft. XIV. 1. p. 29. — Ledbetter, S. L., Subconjunctival injections of sodium bichloride solution in the treatment of Iritis, Keratitis, Cyclitis and Chorioiditis. Amer. J. of Opht. 1897. Nr. 11. p. 342. — di Lorenzo, G., Le iniezioni sottocongiuntivali di sublimato nei processi infettivi dell'occhio. Contributo sperimentale e clinico. Ann. di Ottalm. XXVI. 5. p. 423. — Marshall, C. D., On meningitis following excision of the eyeball for panophthalmitis. Oph. Hosp. Rep. XIV. 2. p. 312. — On the pathological examination of the eyeball. Ibid. p. 379. — A report on pathology of the eye. Oph. Rec. VI. 11. p. 600. — Morton, H., The insertion of an artificial globe into Tenon's capsule, with preservation of the function of the ocular muscles; an operation for cases in which Mules' method is in advisable or impracticable. — Nicodemi, Contributo alle indicazioni, alla tecnica ed alla casuistica dell' exenteratione. Arch. di Ottalm. IV. p. 225. — Norrie, Gordon, Åben Sårbehandling ved Ögenoperationes. Et Bidrag till svensk Medicinalhistorie. Nord. Med. Ark. 1897. Nr. 21. — Oliver, Ch. A., The value of repeated and different placed exposures to the Röntgen ray in determining the location of foreign bodies in and about the eyeball. Ann. of Oph. VI. 4. p. 764. — Dasselbe. Trans. Amer. Oph. Soc. XXXIII. p. 85. — Ostwalt, F., Mittel zur Bekämpfung der Infection nach intraocularen Operationen. Arch. f. A. XXXV. p. 308. — Pagenstecher, H., Ueber die Anwendung von grossen Dosen Jod in der Augenheilkunde. Klin. Mon.-Bl. f. A. XXXIV. p. 401. — Panas, Ph., Le rôle de l'autoinfection dans les maladies oculaires. Ach. d'Opht. XVII. 5. p. 273. — Pergens, E., Das Verhalten der Retina bei Anwesenheit von Röntgen-Strahlen. Klin. Mon.-Bl. XXXIV. p. 354. — Reid, Thomas, Scope and limits of Ophthalmometry (Keratometry). Ann. of Oph. VI. 3. p. 454. — Roosa, O. B. St., The prescription of glasses for seeing distant objects. Trans. Amer. Oph. Soc. 1897. p. 718. — Sachs, M., Zur Erklärung der Mikropie. Arch. f. O. XLIV. 1. p. 87. — Santos, Fernandez, Les injections sous-conjonctivales de cocaïne en oculistique opératoire. Ann. d'Ocul. CXVII. 4. p. 254. — Schirmer, O., Untersuchungen zur Pathologie der Pupillenweite und der centripetalen Pupillarfasern. Arch. f. O. XLIV. 2. p. 358. — Schloesser, Die Bedeutung der Gesichtsfelduntersuchung für die Allgemeindiagnose. Münch. med. W. 1897. Nr. 1. — Schmidt, H., Enucleatio bulbi mit beweglicher Prothese. Klin. Mon.-Bl. XXXIV. p. 383. — Sureau, De la supériorité incontestable des cataplasmes sur les compresses en thérapeutique oculaire. Rec. d'Opht. 1897. Nr. 7. — Swanzy, Some of the congenital anomalies of the eye. Oph. Soc. of the Un. K. 1897. Oct. 21 und Nov. 11. — Tarducci, A., Differente azione fisiologica della corrente ascendente sul campo visivo. Ann. di Ottalm. XXXVI. 6. p. 534. — Theobald, S., Marked impairment of central vision following prolonged use of the affected eye. Trans. Amer. Oph. Soc. XXXVI. p. 198. — Thomson, Wm., A new achromatic glass for cataract for far vision and a bifocal combination for far and near use. Ibid. p. 90. — Tomatola, S. e Alessandro, F., Le iniezioni sotto congiuntivali di cloruro di sodio. Studio sperimentale. Ricerche anatomo-patologiche. Arch. di Ottalm. V. 3—4. p. 92. — Troussseau, A., La greffe d'éponges comme renforcement du mignon après l'énucléation. Ann. d'Ocul. CXVIII. 6. p. 417. — Visser, S., Eine neue objective Refractionsbestimmung des Auges. C. f. pr. A. XXI. p. 257. — Walter, B., Vorläufige Mittheilung über Versuche experimenteller Erzeugung von Lidemphysem am Cadaver. Arch. f. O. XLIII. 1. p. 201. — de Wecker, L., Du traitement des amblyopies toxiques par les

injection de serum. Ann. d'Ocul. CXVII. 6. p. 426. — Weeks, F., The pathogenic microbes of pneumonitis in diseases of the eye. Oph. Rec. VI. 6. p. 299. — Welland, C., Is the corneal reflex of practical importance in the location of opacities near the posterior pole of the lens. Ibid. VI. 4. p. 178. — Willetts, J. E., Antiseptics and anaesthetics in ocular operations. Amer. J. of Oph. XIV. 8. p. 255. — Wolffberg, Ueber Hjort's offene Wundbehandlung. Wochenschr. f. Therapie u. Hygiene des Auges. I. S. 2 u. 9. — Ueber Hjort's weitere Erfahrungen über offene Wundbehandlung bei Augenleiden. Ibid. I. S. 81. — Würdemann, H. V., The relation of the objective to the subjective methode of ascertaining the ocular refraction. Oph. Rec. VI. 11. p. 569. — Zehnder, J., Ueber Anwendung und therapeutische Wirkung subconjunctivaler Kochsalzinjectionen bei inneren Augenerkrankungen. In.-Diss. Basel 1897.

III. Medicamente, Instrumente.

Armaignac, De l'emploi des fiches pour l'examen et le contrôle facile et apide de la vision des employés de chemin de fer. Rec. d'Opht. 1897. Nr. 11. p. 637. — Babcock, W. M., Ointment of the yellow oxide of mercury. Oph. Rec. VI. 8. p. 421. — Baudry, S., Démonstration d'un procédé facile et certain de provoquer la diplopie monoculaire à l'aide du prisme simple. Son application à la recherche de la simulation. Résumé de la communication faite au congrès de Moscou. Août 1897. Arch. d'Opht. XVII. 9. p. 550. — Beard, Ch., A new instrument. Amer. J. of Oph. 1897. Nr. 10. p. 319. — Berger, E., Emploi de l'holocaïne en ophtalmologie. Rev. de Thérap. 1897. Nr. 13. — Bock, E., Ein Fall von schädlicher Wirkung des Holocaïn. C. f. pr. A. XXI. S. 272. — Bull, G., The ophthalmometer as a guide in subjective optometry. Journ. of Eye, Ear and Throat. Disease. II. 4. p. 211. — Chavez, Enucleation of the eyeball with presentation of new instruments. Amer. J. of Oph. XIV. 1. p. 17. — Cicardi, T., Modulo per la designazione delle lente correttive delle vario specie di astigmatismo. Ann. di Ottalm. XXVI. 6. p. 558. — Cohn, H., Verbesserte Täfelchen zur Prüfung der Sehleistung und Sehschärfe. Wochenschr. f. Therapie u. Hygiene des Auges. I. 1. S. 4. — Culbertson, L. R., Illumination of the Javal Astigmometer. Amer. J. of Oph. XIV. 1. p. 13. — Culver, C. M., The desirability of a periscopic quality in correcting lens. Trans. Amer. Oph. Soc. XXXIII. p. 119. — Dolbeau, P., Contribution à l'étude de l'anesthésie en chirurgie oculaire par l'emploi de l'eucaine B. Thèse de Paris 1897. — Dolganoff, W. N., Ueber die Wirkung des Eucains auf das Auge. Klin. Mon.-Bl. f. A. XXXIV. S. 51. — Erwin, A. J., A new epilatory needle. Oph. Rec. VI. 12. p. 653. — Faber, E., Feilbarkeit der Skiaskopie. Oogheekundige Verslagen en bibladen 1897. p. 344. — Ferguson, H. Lindo, A stitch for the advancement or adjustment of the ocular muscles. Trans. of the Oph. Soc. of the N. K. XVIII. p. 336. — Fowler, W., Scopolamine hydrobromate as a mydriatic and cycloplegic. Amer. J. of Oph. p. 234. — Frank, V. S. H., A new perimeter. Med. Rec. 1897. March. 6. — Fromaget et Laffray, Recherches expérimentales sur l'action des injections sousconjonctivales de cyanure de mercure dans les supurations du globe oculaire. Clin. Oph. 1897. Nr. 6. — Fryer, B. E., A new lamp for skiaskopy. Amer. J. of Oph. 1897. Nr. 4. p. 106. — Gires, Paul Edmund, L'Holocaïne. Thèse de Paris 1897. — Gould, G. M., Text cards with black background and white lettres. Ann. of Oph. VI. 1. p. 4. — A

word of caution as to the shape of the presbyopic segment in cement bifocal lenses. Oph. Rec. IV. 5. p. 229. — Hawkes, Cl. S., Deux cas d'intoxication par la scopolamine survenus dans la pratique ophtalmologique. Ann. d'Ocul. CXVIII. 2. p. 28. — Heinz, R., Zur Wirkung des Holocaïns. C. f. pr. A. 1897. S. 85. — Helmbold, Ein Perimeter für den practischen Arzt. Klin. Mon.-Bl. f. A. XXXIV. S. 435. — Hinshelwood, J., On the advantages of Reid's portable ophthalmometer. Oph. Rev. XVI. Nr. 193. p. 327. — Hirschberg, erste Mittheilung über Holocaïn (Amidin). C. f. pr. A. 1897. S. 31. — Hirschfeld, Holocaïn. Klin. Mon.-Bl. f. A. XXXIV. S. 154. — Jackson, E., Lenses for the binocular examination of the eye. Trans. Amer. Oph. Soc. 1896. — Modification of the binocular magnifying lenses. C. of Phys. Philadelphia, sect. of Oph. 1896. Febr. 16. — A Modification of the sight-hole of the ophthalmoscopic mirror. Ibid. Mars. 16. — Dasselbe Oph. Rec. VI. 6. p. 283. — Auto-skiascopy. Ibid. 1897. Nr. 190 u. 227. — Dasselbe. College of Phys. Philadelphia sect. of Oph. 1897. Oct. 19. — Keiper, George, Proper preparation of the yellow oxide of mercury ointment. Oph. Rec. VI. 9. p. 475. — Kletzky, W., The combination of cylindrical lenses and its optical effect. Ibid. VI. 8. p. 422. — Kuthé, R., Versuche mit dem örtlichen Betäubungsmittel Holocaïn. C. f. pr. A. 1897. S. 55. — Lagrange et Cosse, Action comparative de l'holocaïne et de la cocaïne en ophtalmologie. Rec. d'Opht. 1897. Nr. 11. p. 625. — Lewis, G. G., A new instrument for testing the external ocular muscles. Ann. of Oph. VI. 2. p. 325. — Lohnstein, Th., Die Berechnung der Planconvexlinse des Hydrodiaskops. Klin. Mon.-Bl. f. A. XXXIV. S. 266. — Kritische Bemerkungen zu den hyperbolischen Gläsern. Ibid. S. 97. — Loewenstamm, F., Ueber weitere Versuche mit dem Holocaïnium muriaticum. Therap. Monatsheft. — Masselon, M. R., De l'holocaïne en ophtalmologie. Arch. d'Oph. XVII. 10. p. 599. — Merz, H., Untersuchungen über Gallicin. In-Diss. Basel 1897. — Mitchell, S., A Skiascopy. Oph. Rec. VI. 2. p. 55. — Mündler, Ein Beitrag zum Studium des Diplococcus lanceolatus im Auge. Ziegler's Beitr. z. path. Anat. u. allg. Path. XXII. S. 248. — Natanson, A., Ueber die Wirkung und Anwendung eines neuen localen Anästheticums des Holocaïns. St. Petersburg med. W. 1897. Nr. 32. — Dasselbe. Ann. d'Ocul. CXVIII. 4. p. 279. — Neuschuler, L'ophtalmochromoscopie. Rec. d'Opht. 1897. Nr. 11. p. 643. — Pansier, P., Trois cas d'intoxication par la scopolamine. Clin. opht. 1896. Nr. 1. p. 5. — Pergens, E., Ueber farbige und farblose Augengläser. Klin. Mon.-Bl. f. A. XXXIV. p. 33. — Rogman, Sur la valeur des anesthésiques locaux en ophtalmologie. La cocaïne, l'eucaïne, l'holocaïne et la tropocaïne. Clin. opht. 1894. p. 221. — Roth, A., Ein neuer Sehproben-Beleuchtungsapparat. Klin. Mon.-Bl. f. A. XXXIV. S. 281. — Schmidt, H., Ein Doppelspatel für Lidoperationen. Ibid. S. 95. — Schwenk, New artificial eye. College of Phys. Philadelphia section of Oph. 1897. Febr. 16. — Silex, P., Weitere Mittheilungen über Eucaïn. Ther. Monatsh. 1897. Juni. — Smith, Priestley, A new method of mounting ophthalmic specimens. Oph. Rev. 1896. Nr. 183. p. 4. — Model illustrating Tscherning's theorie of accommodation. Trans. Oph. Soc. of the U. K. XVII. p. 316. — Stevens, G. T., The Clinoscope. Med. Rec. 1879. p. 322. — Sweet, A novel apparatus for determining the location of foreign bodies in the eye by the Roentgen-rays. College of Phys. of Philadelphia section of Ophtalm. 1897. Mars 16. — Täuber, E., Ueber p-Diäthoxyäthyldiphenylamin, ein neues locales Anästheticum. C. f. pr. A. 1897. S. 54. — Thorington, F., A new Ophthalmoscope. Oph. Rec. VI. 4. p. 176. — Treutler, B., Ueber Euphtalmin, ein neues Mydriaticum, nebst

theoretischen Bemerkungen über die Wirkung accommodationslähmender Mittel. *Klin. Mon.-Bl. f. A.* XXXIV. p. 285. — Truc, H., Nouveau scotomètre central. *Ann. d'Ocul.* CXVIII. 4. p. 285. — Valude, De l'intoxication consécutive aux instillations oculaires de scopolamine et les moyens de l'éviter. *Clin. opht.* 1897. Nr. 1. p. 6. — Visser, S., Eine neue objective Refraktionsbestimmung des Auges. *C. f. pr. A.* XXI. S. 257. — Werndly, L. M. H. C., Bewegliche Optotypen. *Oogheelkundige Verslagen en bibladen.* 1897. p. 293. — Wescott, Cassius, A new tenotomy scissors. *Oph. Rec.* VI. 9. p. 486. — Wessely, K., Augenspiegeln an sich selbst (Auto-Ophthalmoskopie). *C. f. pr. A.* XXI. p. 303. — Wiegmann, E., Ein neues Instrument zur Sklerotomie. *Klin. Mon.-Bl. f. A.* XXXIV. S. 277. — Winselmann, Ueber Holocain. *Ibid.* 8. 150. — Würdemann, H. V. and Nelson M. Black, A report on holocain as a local anesthetic, in ophthalmic works. *Oph. Rec.* VI. 10. p. 515. — Ziegler, L., A note on the use of the Zeng's refractometer. *Ibid.* 9. p. 461. — Zirm, E., Discissionsmesser. *C. f. pr. A.* 1897. S. 243.

IV. Anatomie.

Alt, A., Is there a layer of pigment epithelium between the choroid and retina. *Amer. J. of Oph.* 1897. Nr. 2. — Andogsky, N., Zur Frage über die Ganglienzellen der Iris. *Corr.-Bl. f. Schweizer Aerzte.* 1893. Nr. 3—4. — Bietti, A., Contribuzione allo studio del tessuto elastico nell'occhi. *Arch. di Ottalm.* IV. p. 217. — Sulla distribuzione e terminazione delle fibre nervose nel corpo ciliare. *Ann. di Ottalm.* XXVI. 3. p. 215. — Le fibre nervose della corioidea studiate col metodo di Golgi. *Annotazioni d'istologia normale.* *Ibid.* VI. 8. p. 416. — Capellini, C., Sui nervi della cornea dimostrati col metodo Golgi. *Arch. di Ottalm.* VI. 11—12. p. 352. — Collins, E. T., The development of the posterior elastic lamina of the cornea or membrane of Descemet. *Oph. Hosp. Rep.* XIV. 2. 305. — Elschmig, A., Cilioretinale Gefässe. *Arch. f. O.* XLIII. 1. p. 144. — Greef, R., Ueber Zwillings-Ganglienzellen in der menschlichen Retina. *Arch. f. A.* XXXV. S. 156. — Gutmann, Zur Histologie der Ciliarnerven. *Arch. f. mikr. Anat. u. Entwicklungsgesch.* XLIX. — Johnson, Lindsay, G., Beobachtungen an der Macula lutea. Aus dem Englischen übersetzt von Dr. R. Greeff. *Arch. f. A.* XXXV. S. 171. — Ritter, C., Beiträge zur Entwicklungsgeschichte der Linse. *Ibid.* XXXIV. S. 187. — Sattler, H., Ueber die elastischen Fasern der Sclera, der Lamina cribrosa und des Sehnervstammes. *Arch. f. Anat. u. Phys.* 1897. *Anat. Abthg. Suppl.* S. 335. — Das selbe. Bericht über die 26. Vers. d. Ophth. Ges. S. 50. — Tornatola, Origine et nature du corps vitré. *Rev. génér. d'Oph.* 1897. Nr. 12. p. 543. — Valk, F., Does the human cornea change its radius of curvature? *The Post-Grad.* XII. p. 739. — Weiss, L., Ueber das Wachsthum des menschlichen Auges und über die Veränderung der Muskelinsertionen am wachsenden Auge. *Anatomische Hefte.* 1897. — Widmark, J., Sur la position du faisceau papillo-maculaire. *Nord. med. Ark. Festband.* 1897. Nr. 25. — Om läget af des papillo-makulära Knippet. *Ibid.* Nr. 52.

V. Physiologie.

Abelsdorff, G., Die ophthalmoskopische Erkennbarkeit des Sehpurpurs. *Zeitschr. f. Psych. u. Phys. d. Sinnesorg.* XIV. 1—2. S. 77—79. — Axen-

feld, Th., Ueber den Brechungswerth der Hornhaut und der Linse beim Neugeborenen nebst Bemerkungen über Ophthalmometrie der Leichenaugen. Ibid. XV. 1—2. S. 71. — Barius, E., Existe una imagine visiva cerebrale. Ann. di Ottalm. XXVI. 3. p. 217. — Beard, Chas., Is there extracrystalline accommodation? Amer. J. of Oph. 1897. Nr. 2. — Berlin, E., Ueber eine Bestimmung des Totalbrechungsindex der Linse am lebenden Auge. Arch. f. O. XLIII. 2. S. 287. — Bernheimer, St., Experimentelle Untersuchungen zur Localisation im Kerngebiete des Oculomotorius. Wiener klin. W. 1897. Nr. 13. — Experimentelle Studien zur Kenntniss der Innervation der inneren und äusseren vom Oculomotorius versorgten Muskeln des Auges. Arch. f. O. XLIV. S. 481. — Ein Beitrag zur Kenntniss der Beziehungen zwischen dem Ganglion ciliare und der Pupillarreaction. Ibid. S. 526. — Bielschowsky, Ueber monoculäre Diplopie ohne physikalische Grundlage. Ber. über die 26. Vers. d. Ophth. Ges. S. 145. — Bocci, B., L'immagine visiva cerebrale. Ann. di Ottalm. IV. 11—12. p. 397. — Bode, H., Zur Theorie des Astigmatismus katoptischer Anamorphosen. Inaug.-Diss. Rostock 1897. — Campos, Recherches expérimentales et cliniques sur les nerfs sécréteurs des larmes. Thèse de Paris 1897. Arch. d'Opht. VI. 9. p. 482. — Dennet, W. S., A lecture introductory to the study of physiological optics. N. Y. eye ear Inf. Rep. V. p. 10. — Einthoven, W., De cardinale Punten van het oog voor verschillend gekleurd Licht. Oogheelkundige Verslagen en Bijbladen. 1897. p. 203. — Fick, E., Hydrodiaskop und Contactglas. Klin. Mon.-Bl. f. A. XXXIV. S. 129. — Fukala, V., Zur Berechnung der Achsenlänge des Auges und der Bildgrösse. Wiener med. W. 1897. Nr. 7. — Was ist die Aufgabe des Brücke'schen Muskels? Arch. f. A. XXXVI. S. 65. — Fromages, C. und Bordin, H., Études sur l'acuité visuelle et l'amplitude d'accommodation. Arch. d'Opht. XVII. 10. p. 601. — Gatti, A., Sulla rigenerazione della porpora e sul comportamento dell'epitelio pigmentoso nella retina esposta ai raggi Röntgen. Ann. di Ottalm. XXVI. 4. p. 344. — Guillery, Zur Physiologie des Netzhautcentrums. Arch. f. d. ges. Phys. Bd. 66. S. 401. — Ueber die Empfindungskreise der Netzhaut. Ibid. Bd. 68. S. 120. — Weitere Untersuchungen über den Lichtsinn. Zeitschr. f. Psych. u. Physiol. d. Sinnesorg. XIII. 13. S. 187. — Bemerkungen über Raum- und Lichtsinn. Ibid. XVI. 4. S. 242. — Hallervorden, Die Continuität des Gesichtsfeldes. Klin. Mon.-Bl. f. A. XXXIV. S. 178. — Heine, L., Demonstration des Scheiner'schen Versuches nebst Betrachtungen über das Zustandekommen von Raumvorstellungen. Zeitschr. f. Psych. u. Phys. d. Sinnesorg. XIV. 3—4. S. 274. — Die accommodativen Linsenverschiebungen im Auge, subjectiv und objectiv gemessen. Arch. f. O. XLIV. 2. S. 299. — Accommodative Ortsveränderung der Linse. Ber. d. 26. Vers. d. Ophth. Ges. S. 20. — Mikroskopische Fixirung des Accommodationsactes. Ibid. S. 145. — Heinig, E. S., Some of the physiological factors contributing towards making the eye emmetropic. Amer. J. of Oph. 1897. Nr. 10. p. 304. — Hess, C., Arbeiten aus dem Gebiete der Accommodationslehre. III. Ortsveränderungen der menschlichen Linse während der Accommodation und ihre Messung, nebst Beiträgen zur Theorie der Accommodation. Arch. f. O. XLIII. 3. S. 477. — Experimentelle Untersuchungen über die Nachbilder bewegter leuchtender Punkte. Ibid. XLIV. S. 445. — Heymans, G., Quantitative Untersuchungen über die Zöllner'sche und die Loeb'sche Täuschung. Zeitschr. f. Psych. u. Phys. d. Sinnesorg. XIV. 1—2. S. 101. — Hilbert, R., Ueber das Sehen farbiger Flecke als subjective Gesichtsempfindungen. Ibid. 5. S. 381. — Ein Fall von Geschmacksphotismen. Klin. Mon.-Bl. f. A. XXXIV. S. 271. — Katz, R., Hängt die Farbe

des rotirenden Kreises nur von der Breite des Sector ab? *Wjest. Oft.* XIV. 3. p. 246. — Keyser, P., On subjective visual sensations. *Oph. Rec.* VI. 5. p. 230. — Klapp, P., Beitrag zu den Untersuchungen über die Innervation der Thränendrüse. *Inaug.-Diss.* Greifswald 1897. — König, A., Die Abhängigkeit der Sehschärfe von der Beleuchtungsintensität. *Sitzungsber. der K. Preuss. Akademie der Wissenschaften zu Berlin.* 1897. S. 559. — Die Abhängigkeit der Farben und Helligkeitsgleichungen von der absoluten Intensität. *Ibid.* S. 871. — Koster, W., Kritik des Aufsatzes von Schapinger: Findet die Perception der verschiedenen Farben nicht in einer und derselben Lage der Netzhaut statt? *Arch. f. O.* XLIV. 2. S. 250. — v. Kries, J., Abhandlungen zur Physiologie der Gesichtsempfindungen, aus dem physiologischen Institut zu Freiburg i. B. Heft 1. Hamburg u. Leipzig 1897. L. Voss. — Ueber die Farbenblindheit der Netzhautperipherie. *Zeitschr. f. Psych. u. Phys. d. Sinnesorg.* XV. 4. S. 247. — Lipps, Th., Bemerkungen zu Heymann's Artikel „Quantitative Untersuchungen über die Zöllner'sche und die Loeb'sche Täuschung. *Ibid.* 1—2. S. 132. — Loeb, J., Ueber Contrast-Erscheinungen im Gebiete der Raumempfindungen. *Ibid.* XVI. 4. S. 298. — Lohnstein, Th., Ueber den Brechungsindex der menschlichen Hornhaut. *Arch. f. d. ges. Physiol.* Bd. 66. S. 210. — Meyer, W., Ueber den physikalisch-optischen Bau der Augen von Schaf und Hund. *Inaug.-Diss.* Rostock 1897. — Müller, G. E., Zur Psychophysik der Gesichtsempfindungen. *Zeitschr. f. Psych. u. Physiol. d. Sinnesorg.* XIV. 3—4. S. 161. — Müller, G. E., Ueber die galvanischen Gesichtsempfindungen. *Ibid.* 5. S. 329. — Zur Psychophysik der Gesichtsempfindungen. *Ibid.* XIV. 1—2. S. 1. — Münsterberg, H., Die verschobene Schachbrettfigur. *Ibid.* XV. S. 184. — Nicolai, Over het waarnemen der diepte afmeting in verband met het zien van Schiderizen. *Oogheelkundige Verslagen en bijladen.* 1897. p. 269. — Ostwalt, F., Beitrag zur Dioptrik des Auges. *Arch. f. O.* XLIV. 3. S. 565. — Ovia, Fenomeni di fatica oculare. *Arch. di Ottalm.* IV. p. 277. — Parinaud, H., Relations fonctionnelles des deux yeux; la vision simultanée, la vision binoculaire, la vision alternante. *Ann. d'Ocul.* CXVIII. 3. p. 161 u. 5. p. 334. — Dasselbe. 4. p. 241. — Pergens, E., Action de la lumière colorée sur la retina. *Ann. des soc. méd. et naturelles de Bruxelles.* T. VII. 1. — Pes, Orlando, Ricerche microchimiche sulla secrezione delle glandole sebacee palpebrali. *Arch. di Ottalm.* V. 3—4. p. 82. — Pratt, F. P., What are the functions of the rods and cones and the pigment epithelium layer of the human retina? *Med. Rec.* 1897. Aug. 28. — Preyer, W., Farbenunterscheidung und Abstraction in der ersten Kindheit. *Zeitschr. f. Psych. u. Phys. d. Sinnesorg.* XIV. 5. S. 321. — Recke, R., Einige Bemerkungen zur Messung der Sehschärfe. *Arch. f. A.* XXXVI. S. 143. — Reddingius, R. A., Het gezichtsziinting als stelsel van remomotorische organen. *Weekblad.* 1897. Nr. 9. — Ritter, C., Beiträge zur Entwicklungsgeschichte der Linse. *Arch. f. A.* XXXIV. S. 187. — Schenk, R., Ueber intermittierende Netzhautreinigung. *Sitzungsber. d. Würzb. phys.-med. Ges.* 1896. Nr. 6. S. 85. — Schirmer, O., Ueber die Function der sogenannten parareticulären oder amakrinen Zellen in der Retina. *Ber. d. 26. Vers. d. Optht. Ges.* S. 146. — Schmidt, H., Die Intermittenzahl bei Lichtempfindungen. *Inaug.-Diss.* Würzburg 1897. — Schön, W., Der Brechungsverlust bei Linsenentfernung. *C. f. pr. A.* 1897. S. 1. — Siethoff, E. G. A. sen., Die Erklärung des Zeeman'schen autoptischen Phänomens. *Zeitschr. f. Psych. u. Phys. d. Sinnesorg.* XIV. 5. S. 375. — Snellen, H., La détermination quantitative du sens chromatique. *Weekblad.* 1897. Nr. 17. p. 688. — Söhngen, J. J. A. J., Fechner's Kleuren en de Dispersie van het oog. *Oogheelkundige Verslagen*

en bijbladen. 1897. p. 211. — Stevens, G., Examinations by the tropometer and some of the phenomena observed. *Oph. Rec.* VI. 5. p. 223. — The directions of the apperent vertical and horizontal meridians of the retina and their modification from physiological and pathological causes, with a description of the clinoscope. *Arch. of Oph.* XXVI. 2. — Tornatola, S., Sull' origine e la natura del vitreo. *Arch. di Ottalm.* V. 3—4. p. 106. — Ueberhorst, K., Eine neue Theorie der Gesichtswahrnehmungen. *Zeitschr. f. Psych. u. Physiol. d. Sinnesorg.* XIII. 1—2. S. 54. — Uhthoff, W., Weitere Beiträge zum Sehenlernen blindgeborener und später mit Erfolg operirter Menschen, sowie zu dem gelegentlich vorkommenden bei jüngeren Kindern, nebst psychologischen Bemerkungen über totale congenitale Amaurose. *Ibid.* S. 197. — Ulrichs, Zur Ernährung der Hornhaut. *Arch. f. A.* XXXVI. S. 46. — Vold, J. Mourly, Einige Experimente über Gesichtsbilder im Traum. *Zeitschr. f. Psych. u. Phys. d. Sinnesorg.* XIII. 1—2. S. 54. — Widmark, J., Om gränzen för det Synliga spectrum. *Sfvertigt af kongl. Vetenskaps Akademin's Föreläsningar.* 1897. Nr. 5.

VI. Farben.

Adler, Bemerkungen zur Farbenstiftprobe. *Münch. med. W.* 1897. Nr. 13. — Angiéras, Fusion stéréoscopique des couleurs au point de vue clinique. *Progrès méd.* 1897. Nr. 25. — Culbertson, L. R., Can we prevent color-blindness by education of the color-sense in infancy? *Amer. J. of Oph.* XVI. Nr. 12. p. 362. — Edridge-Green, F. W., The varieties and degree of color blindness. *Trans. Oph. Soc. of the U. K.* XVII. p. 320. — Görtz, Zur Prüfung auf Farbenblindheit, speciell der Bahnbediensteten. *Münch. med. W.* 1897. Nr. 8. — Hilbert, R., Die Pathologie des Farbensinnes. Eine klinische Studie. *Samml. zwangl. Abh. a. d. Gebiete d. Augenheilk.* Bd. II. Heft 1. — König, A., Ueber Blaublindheit. *Sitzungsber. d. K. Preuss. Akad. d. Wissensch.* zu Berlin. 1897. S. 718. — v. Kries, J., Ueber Farbensysteme. *Zeitschr. f. Psych. u. Phys. d. Sinnesorg.* XIII. 4—5. S. 241. — Ohlemann, M., Die Farbenblindheit und ihre Diagnose zum Gebrauch für Aerzte und Behörden. Braunschweig 1897. H. Meyer. — Ergänzung zu „Die Farbenblindheit und ihre Diagnose“. Braunschweig 1897. — Williams, Ch. W., Standarts of form and color-vision required in railway service. *Trans. Amer. Oph. Soc.* 1897. p. 227.

VII. Refractions- und Accommodations-Anomalien.

Astheim, H., Ueber einen Fall von erworbenem Hornhautastigmatismus von 32 Dioptrien. *Klin. Mon.-Bl. f. A.* XXXIV. S. 108. — Barnes, J. St., A rare refraction case. *Oph. Rec.* VI. 10. p. 519. — Bull, G., Les effets visuels des défauts de réfraction. *Arch. d'Ophth.* XVII. 4. p. 232. — Bulson, A., The value of weak lenses in moderate errors of refraction. *Amer. J. of Oph.* XIV. Nr. 5. p. 129. — Carhart, William Merle d'Aubigné, The refraction of the eyes of law school children, with particular reference to astigmatisme, as shown by the Javal ophthalmometer. *N. Y. med. J.* 1897. Nr. 16. — The importance of the exact correction of refractive errors in school children. *Ibid.* Nr. 24. — Duane, A., Myopia developing in a one-eyed patient. *Ann. of Oph. and Otol.* VI. 2. p. 247. — Dimmer, F., Zur Lehre vom Astigma-

tismus. Arch. f. O. XLIII. 3. p. 613. — Fröhlich, C., Beitrag zur chirurgischen Behandlung hochgradiger Kurzsichtigkeit. Arch. f. A. XXXV. S. 267. — Fukala, V., Zur Verbesserung der Sehschärfe nach Myopie-Operationen. Arch. f. O. XLIII. 1. S. 206. — Gelkpe, Th. und Bihler, W., Die operative Behandlung der myopischen Schwachsichtigkeit. Beitr. z. Augenh. XXVIII. S. 1. — Gould, Ch., Law of refraction. Change following increase or decrease of body-weight. Trans. Amer. Oph. Soc. 1897. 115. — Gradle, H., Zur Correction des Astigmatismus durch ungleichmässige Anspannung des Ciliarmuskels. Arch. f. O. XLIII. 1. S. 252. — Grosjean, Extraction du cristallin transparent dans un cas de myopie forte, Clin. opht. 1897. Nr. 15. — Harlan, H., A contribution to the question of removal of the lens in myopia. Amer. J. of Oph. XIV. Nr. 1. p. 30. — Hess, C., Ueber das Vorkommen partieller Ciliarmuskelcontraction. Arch. f. O. XLIII. 1. p. 257. — v. Hippel, A., Ueber die operative Behandlung hochgradiger Kurzsichtigkeit. Deutsche med. W. 1897. Nr. 25. — Hirschberg, J., Ueber die Verminderung der Kurzsichtigkeit durch Beseitigung der Krystall-Linse. C. f. pr. A. 1897. S. 65. — Kellog, F., Subconjunctival injections of bichloride in the deep-seated disturbances of myopia. Amer. J. of Oph. 1897. Nr. 11. p. 345. — Lenz, W. G., A case of temporary myopia following a blow on the eye. Oph. Rev. XVI. Nr. 189. p. 204. — Leber, Th., Bemerkungen über die Sehschärfe hochgradig myopischer Augen. Arch. f. O. XLIII. 1. p. 218. — McLehose, Norman, Notes of a myopic family. Oph. Rev. XVI. Nr. 189. p. 207. — Monoyer, Mesure et correction de la presbytie; extension des formules des lunettes à toutes les anomalies de la réfraction. Arch. d'Oph. XVII. 12. p. 721. — Mooren, A., Die medicinische und operative Behandlung kurzsichtiger Störungen. Wiesbaden 1897. J. F. Bergmann. — Otto, F., Beobachtungen über hochgradige Kurzsichtigkeit und ihre operative Behandlung. Arch. f. O. XLIII. 2. S. 323 und 3. S. 343. — Panas, Du traitement chirurgical de la myopie. Arch. d'Oph. XVII. 2. p. 65. — Pansier, P., L'extraction du cristallin dans la myopie forte chez les vieillards. Clin. opht. 1897. 14. p. 169. — Rayner, D. Batten, Conical astigmatism, and staphylomata of the sclerotic as a cause of astigmatism. Oph. Rev. 1897. Nr. 183. p. 1. — Reynolds, W., Astigmatism. Amer. J. of Oph. VI. Nr. 2. p. 340. — Roosa, O. B. St., The prescription of glasses for seeing distant object. The Post-Graduate. XII. Nr. 12. — Salzmann, Die Brechungsverminderung durch Verlust der Linse. Arch. f. A. XXXVI. S. 152. — Savage, G. C., Image changes caused by astigmatism and by correcting cylinders. Oph. Rec. VI. 2. p. 61. — Schön, W., Der Brechungsverlust myopischer Augen. Eine Richtigstellung. Klin. Mon.-Bl. f. A. XXXIV. S. 172. — Sessel, Ueber den Einfluss der Beleuchtung auf die Sehschärfe und die Entstehung von Kurzsichtigkeit. Münch. med. W. 1897. Nr. 37 u. 38. — Steiger, A., Zur Aetiologie und Variabilität des Hornhautastigmatismus. Arch. f. A. XXXVI. S. 128. — Thorington, J., Retinoscopy in the determination of refraction at one meter distance, with the plane mirror. Amer. J. of Oph. 1897. Nr. 4. p. 127. — Vacher, De l'extraction du cristallin transparent comme moyen prophylactique et traitement de la myopie très forte progressive. Clin. opht. 1897. Nr. 8. — Valk, F., The curvation of the cornea in reference to the refractive condition of the dioptric apparatus in the two principal meridians. Oph. Rec. VI. 6. p. 276 u. 329. — Visser, S., Eine neue objective Refraktionsbestimmung des Auges. C. f. pr. A. XXI. S. 257. — Het Accommodeeren van astigmatici. Ooogheekundige Verslagen en Bijbladen. 1897. p. 315. — Vossius, A., Weitere Mittheilungen über die operative

Behandlung der excessiven Myopie. Beiträge z. Augenh. XXIX. S. 1. — Walter, Will., The objections of the theories of the harmonious symmetrical action of the oblique muscles in oblique astigmatism. Ann. of Oph. and Otol. VI. 4. p. 726. — Weinland, E. F., Zur Aetiologie der Myopie. Ibid. XXVI. S. 1. — Weiss, L., Ueber das Vorkommen scharfbegrenzter Ektasien im Augengrunde und über partielle Farbenblindheit bei hochgradiger Myopie. Wiesbaden, 1897. Bergmann. — White, J. A., So called accommodation on the lensless eye. Oph. Rec. VI. 9. p. 487. — Widmark, J., Etudes statistiques sur la myopie. Nord. med. Ark. Festband. 1897. Nr. 25. — Statiska studier rörande närsynthesen. Nord. med. Arch. XXX. Nr. 15. — Wray, Heredity and the development of myopia. Oph. Soc. of the Un. K. 1897. Oct. 21 u. Nov. 11.

VIII. Umgebung des Auges.

Goldzieher, Ein Fall von Trophoneurose nach Herpes Zoster. Wiener med. Presse. 1897. Nr. 8.

IX. Lider.

Adjemian, D., De l'application de la greffe cutanée (méthode de Thiersch) au traitement de l'ectropion cicatriciel. Arch. d'Opht. XVII. 8. p. 487. — Ammann, E., Ein Fall von Pediculi capitis an Cilien und Augenbrauen. Klin. Mon. Bl. XXXIV. p. 307. — Baquis, E., Sull abnorme accrescimento sottocutaneo dei cigli. Ann. di Ottalm. XXVI. p. 4. — Beard, Ch. H., Blepharoplasty. Amer. J. Oph. XIV. 6. p. 161. — Bourgeois, A., Observation d'oedème essentiel des paupières. Clin. opht. 1897. Nr. 8. p. 89. — Buller, Notes on the Mules's operation. Oph. Rev. XVI. Nr. 191. p. 282. — Bunzel, R., Ankyloblepharon filiforme adnatum. Prager med. W. 1897. Nr. 37. — Coppez, Présentation d'une jeune fille opérée de ptosis par le procédé de Gillet de Grammont. Bull. de la Soc. Belge d'Opht. 1897. Nr. 2. — Darier, A., L'ichtyol en ophtalmologie. De l'ichtyol dans la blépharite et la cératite strumense. Ibid. Nr. 3. — Mort par tétanos consécutif à une plaie contus de la paupière inférieure. Ibid. Nr. 12. — Opération du ptosis complet par autoplastie ou greffe musculaire. Ann. d'Ocul. CXVIII. 2. p. 93. — Dasselbe. Ber. über d. 26. Vers. d. Ophth. Ges. 1897. S. 113. — Dubarry, Chancre syphilitique du cul-de-sac de la paupière inférieure chez un enfant de trois ans. Clin. d'Oph. 1897. Nr. 7. — van Duyse et Moyart, Méningo-encephalocèle biloculaire de l'orbite avec occlusion de la poche distale. Bull. de la Soc. Belge d'Opht. 1897. Nr. 2. — Enophtalmie et exophtalmie intermittente. Ibid. — Feuer, N., Ueber die Distichiasis-Operation. Wiener med. W. 1897. Nr. 14. — Fischer, Stirnlappen. C. f. pr. A. 1897. S. 174. — Fuchs, Initialsclerose am oberen Augenlide. Münch. med. W. 1897. Nr. 17. — Gifford, H., The use of epithelial lipflaps and half skin flaps in eye surgery. Oph. Rec. VI. 12. p. 640. — Gomez, V., A case of unioocular epicanthus with an unusual aetiology. N. Y. med. J. 1897. Nr. 16. — Hanke, V., Peritheliom des Lides bei Xeroderma pigmentosum. Virchow's Arch. CIII. S. 428. — Helmbold, Zur Operation gegen Ektropium des unteren Lides. Klin. Mon.-Bl. f. A. XXXIV. S. 283. — Hirschfeld, Einige Bemerkungen über Lidplastik. Ibid. S. 435. — Hotz, F. C., Ueber die Verwendung Thiersch'scher Hautläppchen bei der

Pterygium-Operation. Ibid. S. 175. — Hubbel, A. A., Peculiar congenital growth at the inner canthus. Trans. Amer. Oph. Soc. 1896. — Jocovidès, L'ichthyol dans le traitement des conjonctivites et des blepharites. Rev. méd. 1897. Fevr. 3. Nr. 135. — Israelson, Zur Transplantation von Lippenschleimhaut in den Lidrand bei Trichiasis und Entropium. C. f. pr. A. XXI. S. 299. — Kempner, Beitrag zur Ptoxis-Operation. — Doppelseitige Ptoxis traumatischen Ursprungs. — Ein Fall von Erblindung und Ptoxis beider Augen aus unbekannter Ursache mit Ausgang in Heilung. Klin. Mon.-Bl. f. A. XXXIV. S. 10 u. 11. — Kellogg, F., Electrolysis for Xanthelasma. Ann. of Oph. and Otol. VI. 2. p. 334. — Kipp, Ch. J., A case of bilateral necrosis of the skin of the eyelid. Trans. Amer. Oph. Soc. 1896. — Kohan, M., Zur Operation des Lidentropiums. Wjest. Oft. XIV. 2. p. 140 u. 3. p. 230. — Kraiskit, W., Chelidonium majus bei Carcinoma der Lider. Ibid. 3. p. 252. — Kuschew, N. E., Neues Operationsverfahren bei Lidektropion. Ibid. XVI. 6. p. 544. — Lagrange, F., Tumeur épithéliale epibulbaire, récive et envahissement de la paupière supérieure. Arch. d'Opht. XVII. 12. p. 763. — Landolt, E., Une modification de l'opération du ptoxis. Ibid. 1. p. 1. — Machek, E., Ein neues Verfahren zur Transplantation des Cilienbodens, Plastik des Lidrandes. C. f. pr. A. 1897. S. 39. — Mazet, Epithélioma ancien et étendu de la face traité et guéri par les applications de bleu de méthylène. Rec. d'Opht. 1897. p. 182. — Menachem, M., Contribution à l'étude du traitement du trichiasis et du distichiasis. Thèse de Paris. 1897. — Mitvalsky, Beitrag zur Kenntniss der Pathologie der Meibom'schen Drüsen. C. f. pr. A. 1897. S. 47 u. 73. — Motais, Opération du ptoxis par la greffe tarsienne d'une languette du tendon du muscle droit supérieure. Ann. d'Ocul. CXVIII. p. 5. — Mohr, M., Ein Fall von Blepharoplastik. Winer klin. Rundschau. 1897. Nr. 9. — Oliver, Ch. A., Description of a successful operation for blepharoplasty embracing the outer halves of both the upper and the lower lids by single splitflap taken from the forehead, for epithelioma. Trans. Amer. Oph. Soc. 1896. — Case of reparation from injury involving the inner angle of the eyelids. Sect. of Opht. College of phys. of Philadelphia. 1897. Febr. 6. — Dasselbe. Oph. Rec. VI. 4. p. 163. — Clinical history of an operation for cicatricial ectropium with advancement of the levator palpebral. Ann. of Oph. and Otol. VI. 2. p. 213. — Clinical history of series of operative procedures for the cure of cicatricial ectropium from antral disease. University med. Magazine. 1897. May. — Resection and advancement of the levator palpebrae in traumatic ptoxis. Trans. Amer. Opht. Soc. 1897. p. 103. — Parinaud, Nouveau procédé opératoire du ptoxis. Clin. Opht. 1897. p. 13. — Pergens, Favus des Augenlides. Klin. Mon.-Bl. f. A. XXXIV. S. 241. — Priouzeau, C., Essais sur l'étiologie du chalazion. Thèse de Paris. 1897. — Rumschewitsch, K., Zur Pathologie des Ektropion sarcomatosum. Klin. Mon.-Bl. f. A. XXXIV. S. 1. — Sattler, R., Congenital epicanthus and Ptoxis. Trans. Amer. Opht. Soc. 1897. p. 96. — Schimanowski, A., Beiträge zur Frage über die congenitalen Cysten des unteren Lides mit Mikrophthalmus. Wjest. Oft. 1895. Nr. 4 u. 5. p. 317. — Siroskin, W., Eine Modification der Entropiumoperation nach Panas und die Operation von Flarer. Ibid. XVI. 6. p. 538. — Thiébaud, Traitement du trichiasis par dédoublement et suture par transfixion complète par la pexie chondromarginale. Clin. Opht. 1897. Nr. 17. p. 205. — Thomson, E., Ectropium complète, exposure of the cornea for ten years without destruction of the eyeball. Brit. med. J. 1897. Nr. 1907. p. 134. — Truc, H., Nouvelle opération autoplastique de l'ectropion de la paupière intérieure consécutif à l'énu-

cléation de l'oeil. Arch. d'Opht. XVII. 10. p. 593. — Contribution clinique à la pathogenie et au traitement des blepharites sèches. Rec. d'Opht. 1897. Nr. 10. p. 575. — Waldhauer, C., Zur Operation der Trichiasis höheren Grades. Klin. Mon.-Bl. f. A. XXXIV. S. 377. — Wiggan, Holme and Fordyce, Report of a case of malignant papillary dermatitis with especial reference to its pathology. N. Y. med. J. LXVI. Nr. 14. p. 415. — Wilder, W. H., Operation for ptosis. Trans. Amer. Oph. Soc. 1897. p. 99.

X. Thränenapparat,

Ahlström, G., Zur Technik der Thränensackexstirpation. C. f. pr. A. 1897. S. 79. — Alt, A., An other case of tumor of the palpebral Lachrymal Gland, including some remarks on tumors of the orbital Lachrymal Gland. Amer. J. of Oph. XIV. 3. p. 70. — Baxter, W. M., Foreign body in the canaliculus. Oph. Rec. VI. 3. p. 134. — Bouchéron, M., Serothérapie dans le phlegmon du sac lacrymal. Compt. rend. de la Soc. d'Opht. de Paris 1897. Juillet 6. — Conétoux, L'origine nasale des affections oculaires et le cathétérisme des voies lacrymales. Ann. d'Ocul. CXVII. 4. p. 270. — Dianoux, A propos d'un cas de dacryadénite aiguë. Ibid. 3. p. 175. — Doynne, R. W., Congenital malformation of the puncta lacrymalia. Trans. Oph. Soc. of the U. K. XVII. p. 272. — Döring, Ein Fall von acuter Dacryoadenitis. Inaug.-Diss. Greifswald 1897. — Duyse et Rutten, Canal lacrymal non décrit dans un cas de fente oblique incomplete de la face à gauche avec colobome double des paupières, bride oculopalpebrale etc. Clinique Opht. 1897. Nr. 3. p. 13. — Dasselbe. Arch. d'Opht. XVII. 1. p. 4. — Eyre, J. W. H., Aetiology of Dacryocystitis. Oph. Rec. VI. 11. p. 587. — Fischer, Ein Thränenstein. C. f. pr. A. 1897. S. 207. — Gallenga, Delle principali alterazioni congenite della caruncola lagrimale con alcuni cenni sul suo sviluppo e la sua struttura. Arch. di Ottalm. V. 1—2. p. 1. — Hormann, W., Ueber die Verwendung der Dauersonden bei Erkrankungen des Thränennasencanals. Klin. Mon.-Bl. f. A. XXXIV. S. 423. — Jankelewitsch, S., De la cure radicale de la fistule lacrymale. Thèse de Paris 1897. — Jaerisch, M., Ein Fall von Dacryoadenitis tuberculosa. Inaug.-Diss. Greifswald 1897. — Jennings, E., A case of scirrhotic carcinoma of the orbital lachrymal gland. Amer. J. of Oph. 1897. Nr. 4. p. 109. — Jones, H. M., Congenital closure of the inferior lacrymal punctum, and absence of the canaliculus; operation and cure. Trans. Oph. Soc. of the U. K. XVII. p. 271. — Königshöfer, O., Thränenschlaucherkrankungen. Festschr. d. Stuttgarter ärztl. Vereins 1897. — Kummel, Werner, Weitere Beiträge zur Lehre von der symmetrischen Erkrankung der Thränen- und Mundspeicheldrüse. Mitth. a. d. Grenzgebieten d. Med. u. d. Chir. 1897. Bd. II. — Lévy, S. D., Contribution à l'étude de la dacryocystite congenitale. Thèse de Paris 1897. — Lodato, Gaetano, Tuberculosis primaria della ghiandola lacrimale. Arch. di Ottalm. IV. 11—12. p. 383. — Mantey, G., Ueber die malignen Tumoren der Karunkelgegend. Inaug.-Diss. Greifswald 1897. — Mazet, C., Fistule lacrymale. Insuccès d'une intervention chirurgicale. Injections iodées, guérison. Arch. d'Opht. XVII. 1. p. 15. — Puech, Opération des fistules, anciennes et de grand dimension du sac lacrymal. Rec. d'Opht. 1897. Nr. 8. — Puybernau, De l'extraction des glandes lacrymales. Thèse de Bordeaux 1897. — Scott, K., Remarks on the treatment of a case of complete obliteration of the nasal canal, followed by cure. Ann. of Oph. VI. p. 433.

anesthesia. *Trans. Amer. Oph. Soc.* XXXIII. p. 20. — Alt, A., Sack of orbital fat, congenital microphthalmus, persistent pupillary membrane and foetal tissue in the vitreous body. *Amer. J. of Oph.* 1897. Nr. 2. — Ayres, S. C., A case of chloroma. *Ibid.* Nr. 3. — Bane, W. C., Orbital periostitis. Report of a case. *Oph. Rec.* VI. 7. p. 335. — Bauby, Denis, Complications orbitaires des empyèmes du sinus maxillaire. *Arch. d'Opht.* XVII. p. 770. — Beaumont, W. M., Cirroid aneurysm of the orbit and forehead and scalp. *Brit. med. J.* 1897. Nr. 1909. p. 273. — Bocchi, Fibromioma dell' orbita. *Arch. di Ottalm.* V. 1—2. p. 59. — Boucheron, Radiographies d'un grain de plomb dans l'orbite après blessure perforante de l'oeil. *Soc. d'Opht. de Paris* 1897. — Braunschweig, P., Weitere Erfahrungen über die Krönlein'sche Operation. *Ophthalm. Klinik.* 1897. S. 4. — Bruner, W., Traumatic enophthalmus. *Oph. Rec.* VI. 9. p. 462. — Bull, Ch. St., The curse and prognosis of orbital tumors as influenced by surgical operations for their removal. *Trans. Amer. Oph. Soc.* 1896. — Bullard, J. W., Malignant growth of the orbit, with report of a case. *Oph. Rec.* VI. 7. p. 547. — Buller, F., The treatment of dermoid tumors of the orbit. *Trans. Amer. Oph. Soc.* 1896. — Clarke, F., The etiology, prognosis and treatment of exophthalmic goitre. *Amer. J. of Oph.* 1897. Nr. 11. p. 349. — Cobb, G. H., Exophthalmic goitre. *N. Y. med. J.* LXVI. 1. p. 7. — Collins, E. Tr., Microphthalmos with cystic protrusion from the globe. *Trans. Oph. Soc. of the U. K.* XVII. p. 264. — Coppez, Présentation d'une jeune fille avec sarcome de l'orbite. *Bull. de la Soc. Belge d'Opht.* 1897. Nr. 2. — Cramer, Zu den Verletzungen der Augenhöhle. *Monatschr. f. Unfallheilkunde.* 1897. — Critchett, A. and Griffith, J. K., Implantation cyst of orbit, microscopic section. *Trans. Oph. Soc. of the U. K.* XVII. p. 242. — van Duyse et Moyart, Meningo-encéphalocèle binoculaire de l'orbite avec occlusion de la poche distale. — Enophthalmie et exophthalmie intermittente. *Bull. de la Soc. Belge d'Opht.* 1897. Nr. 2. — Fehleisen, Diagnosis and Treatment of affections of the frontal sinuses. *Med. Rec.* 1897. p. 192. — Fernandez, J. S., Observations with respect to orbital osteoperiostitis. *Amer. J. of Oph.* XIV. Nr. 1. — Franke, V., Ein Fall von pulsirendem Exophthalmus, geheilt nach beiderseitiger Unterbindung der Carotis communis. *Beiträge z. Augenh.* XXIX. S. 19. — Gallus, E., Ueber einige Fälle von Orbitalverletzung. *Inaug.-Diss.* Jena 1897. — Greene, D. W., A case of unrecognized empyema of the sphenoidal sinus, great exophthalmus and divergence of right eyeball; extensive edema of right side of face and neck. death, autopsy. *Oph. Rec.* VI. 7. p. 346. — Harlan, G. C., Report on new operation for prothesis in cases of cicatricial orbit. *Trans. Amer. Oph. Soc.* XXXIII. p. 63. — Hirsch, Camill., Ein Fall von traumatischem, pulsirendem Exophthalmus. *Beiträge z. Augenh.* XXIX. S. 31. — Phlegmone orbitalis. *Bibliothek med. Wissensch. 1. Augenkrankheiten.* 1897. — Hytier, De la tuberculose du rebord orbitaire inférieur. *Thèse de Paris* 1897. — Jonnesco, Th., La résection totale et bilatérale du sympathique cervical. *Ann. d'Ocul.* CXVII. p. 161. — Klingelhöffer, W., Ueber eine durch temporäre Resection der äusseren Orbitalwand nach Krönlein exstirpirt Orbital-Cyste. *Arch. f. A.* XXXIV. 4. S. 86. — Knapp, H., A case of multiple round-cell sarcoma involving the bones of the orbit, cranium, and femur of the right side. *Trans. Amer. Oph. Soc.* 1896. — Lang, W. and Thompson, A. H., Enophthalmos becoming exophthalmos on stooping or on compression of the jugular venae. *Trans. Oph. Soc. of the U. K.* XVII. p. 250. — de Lapersonne, F., Meningites à pneumocoques après l'énucléation et les opérations orbitaires. *Clin. opht.* 1897. 13. p. 150. —

Lawson, A., A case of orbital cyst, probably a dacryops. *Trans. Oph. Soc. of the U. K.* XVII. p. 233. — Lee, Ch. G., Malignant tumor of orbit; partial removal; re-growth; recovery. *Oph. Rev.* XVI. Nr. 192. p. 296. — Maklakow, jun., De l'enophtalmie traumatique. *Clin. opht.* 1897. p. 210. — Mande, A., The eyelids symptoms in exophthalmic goitre. *Edinburgh med. J.* II. 2. p. 138. — van Moll, F. W. H. C., Behandeling van Angiomala der Oogleden en der Orbita, en van haematoma orbital. *Oogheelkundige Verslagen en Bijbladen.* 1897. p. 358. — Nammack, Ch. E., A case of ophtalmic goitre treated with thymus gland. *N. Y. med. J.* LXVI. Nr. 1. p. 13. — Neulen, W., Zur Pathogenese des Enophthalmus traumaticus. *Inaug.-Diss. Greifswald* 1897. — Neese, Ernst, Ein Fall von Angioma orbitale fibrosum. *Arch. f. A.* XXXIV. 4. S. 9. — Norris, W. F., An ivory exostosis of the orbit. *Trans. Amer. Oph. Soc.* 1897. p. 67. — Poinot, Phlegmon de l'orbite consécutive à un phlegmon du sac lacrymal. Atrophie du nerf optique. *Clin. opht.* 1896. 3. p. 26. — Pooley, Th., Ethmoidal disease. *Amer. J. of Oph.* 1897. Nr. 4. p. 100. — Piccoli, Cisti dell' orbita da cisticerco. *Lavori della Clin. Ocul. della R. Università di Napoli.* V. 1. p. 100. — Querenghi, F., Un cas curieux d'abcès chronique de l'orbite. *Ann. d'Ocul.* CXVIII. 3. p. 182. — Reber, W., Tertiary orbital periostitis and cellulitis with consecutive unilateral optic atrophy. *Ann. of Oph. and Otol.* VI. 2. p. 340. — Redzwicki, Enophthalmos mit intermittirendem Exophthalmos. *Wjest. Oft.* XIV. 3. p. 294. — Rolston, J. R., A case of microphthalmos with cyst. *Trans. Oph. Soc. of the U. K.* XVII. p. 266. — Rumschewitsch, Ein Fall von cavernösem Angiom des oberen Lides. *Klin. Mon.-Bl. f. A.* XXXIV. S. 294. — Sachsälber, A., Ueber das Rauenneurom der Orbita mit secundärem Buphthalmos. *Beiträge z. A.* XXVII. S. 1. — Salva, Sarcome de l'orbite. *Clin. opht.* 1897. 20. p. 248. — Sattler, R., Malignant sarcoma of the orbit. *Amer. J. of Oph.* XIV. Nr. 1. — Ivory exostosis of the Orbit. *Trans. Amer. Oph. Soc.* 1896. — Supplementary report of a case of ivory exostosis of the orbit. *Ibid.* 1897. p. 70. — Sarcoma of the orbit. *Oph. Rec.* VI. 6. p. 290. — Schimanowski, A., Beitrag zum pulsirenden Exophthalmus. *Wjest. Oft.* XIV. 1. p. 1. — Schreiber, Bericht über 3 mit Krönlein'scher Osteoplastik operirte Fälle von Orbitaltumor. *Schreiber's Augenheilanstalt in Magdeburg. Bericht über* 1896. S. 22. — Snell, S., Sarcoma of orbit. *Trans. Oph. Soc. of the U. K.* XVII. p. 245. — Starck, J., Ein Fall von Gliosarcoma orbitae dextrae. *Inaug.-Diss. Greifswald* 1897. — Steiner, F., Die Besonderheit im Bilde der Basedow'schen Krankheit bei Kindern. *Wiener med. Blätter.* 1897. Nr. 6. — Steiner, Zwei Fälle cystischer Erweiterung von Knochenhöhlen am Eingange der Orbita. *C. f. pr. A.* 1897. S. 161. — Terson, Jean, Contribution à l'étude de l'enophtalmie et de l'exophtalmie alternantes. *Thèse de Paris.* 1897. — Tiffany, F. B., Skin-grafting for malignancy of the orbit and entropion. *Amer. J. of Oph.* XIV. 6. p. 180. — Truc, H., Deux cas de corps étrangers péri-orbitaires volumineux ignorés des patients et tolérés pendant quatre ans. *Clin. opht.* 1897. 19. p. 281. — Trzebisky, R., Zur Casuistik seltener Localisationen von Dermoid-Cysten. *Wiener med. W.* 1897. Nr. 10. — Valude, E., Hématome orbito-palpebral à répétition chez une hemophile. *Ann. d'Ocul.* CXVII. p. 190. — Varese, Cisti di echinococco dell' orbita con papillite. *Arch. di Ottalm.* IV. p. 266. — Vincentiis, de, Elephantiasi e pseudo-elefantiasi della palpebra superiore. Contributo clinico-anatomico. Elephantiasi della palpebra superiore sinistra e fibroma molluschi. *Lavori della clin. Ocul. della R. Univ. di Napoli.* V. 1. — Vossius, A., Ueber den intermittirenden Exophthalmus. *Ber. über*

d. 26. Vers. d. Oph. Ges. 1897. S. 139. — Weeks, J. E., Actinomycosis of the orbit and eyeball occurring in a parrot. N. Y. eye and ear Inf. Rep. V. p. 20. — Wernicke, O., Kryptophthalmus cicatricosus. C. f. pr. A. 1897. S. 13. — Wilder, W. H., Report of cases of pulsating exophthalmus. Trans. Amer. Oph. Soc. 1897. p. 23. — Williams, R., Notes on a case of melanotic sarcoma of the orbit. Trans. Oph. Soc. of the U. K. XVII. p. 243. — Winslow, R. and Winslow, W. R., A spherical ivory osteoma of the superior maxilla: obliteration of the antrum and nasal occlusion; dacryocystitis. Journ. of Eye, Ear and Throat. Dis. II. 3. p. 143.

XIII. Conjunctiva.

Adams, A. E., Report of seven cases of ophthalmie neonatorum. N. Y. med. J. 1897. Nr. 14. p. 434. — Ames, F. W., A plea for more mild treatment of the conjunctiva. Amer. J. of Oph. 1897. Nr. 11. p. 337. — Ammann, E., Augendiphtherie und Heilserum. Corr.-Bl. f. Schweizer Aerzte. 1897. Nr. 3—4. — Abortive Blennorrhoea neonatorum. Klin. Mon.-Bl. f. A. XXXIV. S. 307. — Angières, De l'examen microscopique de la sécrétion conjonctivale au point de vue clinique. Cong. d'Ophth. franç. 1897. — Armaignac, H., Tuberculose primitive de la conjonctive palpebrale et de la corneille suivie de tuberculose pulmonaire et laryngée; mort. Ann. d'Ocul. CXVIII. 2. p. 81. — Axenfeld, Th., Ueber die chronische Diplobacillen-Conjunctivitis. Centralbl. für Bacteriol., Parasitenkunde und Infektionskrankheiten. XXI. 1. 1897. — Weitere Erfahrungen über die chronische Diplobacillen-Conjunctivitis. Berliner klin. Wochenschr. 1897. Nr. 39. — Was wissen wir über die Entstehung der phlyctenulären Augenentzündungen? Ber. über d. 26. Vers. der Ophth. Ges. 1897. S. 197. — Bach, H., Zur geographischen Verbreitung und Statistik des Trachoms in der Provinz Oberhessen und den angrenzenden preussischen Provinzen. Inaug.-Diss. Giessen 1897. — Becker, E., Beitrag zur Kenntniss der Bindehautdiphtherie. Inaug.-Diss. Jena 1897. — Belilowski, Eine kleine Epidemie von Schwellungscatarrh. — Conjunctivitis catarrhalis nivalis. Wjest. Oft. XIV. 3. p. 258. — Bentéjac, H., Traitement de l'ophtalmie granuleuse par le guaiacol associé à la glycérine. Clin. opht. 1897. 5. p. 51. — Du guaiacol contre l'ophtalmie granuleuse et de son emploi comme révulsif oculaire direct. Ibid. 14. p. 163. — Berenstein, M., Conjunctivitis blennorrhoeica neonatorum compliciert mit multipler Arthritis. C. f. pr. A. 1897. S. 84. — Biard, Maurice, Étude sur la conjunctivite subaiguë. Thèse de Paris. 1897. — Black, Melville, The simple excision operation for pterygium, with a new instrument. Oph. Rec. VI. 12. p. 650. — Brandenburg, G., Ueber die Granulose und ihre Verhütung. Hygienische Rundschau. 1897. Nr. 6 u. 7. — Brault, J., Lipomes congénitaux des deux yeux. Arch. d'Ophth. XVII. 7. p. 440. — Bryant, The treatment of burns of the conjunctiva. Amer. J. of Oph. XIV. Nr. 1. p. 17. — Burchard, Ueber die Ursache und die Behandlung der Körnerkrankheit des menschlichen Auges. C. f. pr. A. 1897. S. 33. — Burnett, Sw., Papilloid growth on the bulbar conjunctiva. Amer. J. of Oph. 1897. Nr. 4. p. 97. — Hints on the hygiene of trachoma and the influence of climate and altitude in its management. Ibid. XIV. 7. p. 193. — Phlebolith of a varix of the conjunctival veins. Arch. of Oph. XVI. Nr. 1. — Cheney, F. E., A case of tuberculosis of the conjunctiva probably primary, followed by general infection and death. Trans. Amer. Oph.

Soc. 1896. — Cohn, H., Warum gehen noch immer Augen von Neugeborenen an Eiterung zu Grunde? Deutsche med. W. 1897. Nr. 50. — Coppez, H., Des conjonctivites pseudo-membraneuses. Histoire, formes cliniques, traitement. Bruxelles 1897. H. Lamartin. — Contribution à l'étude historique de la Conjonctivite pseudo-membraneuse. Arch. d'Ophth. XVII. 5. p. 314. — Darier, The tarsal form of spring catarrh. Ann. of Oph. VI. 3. p. 558. — Dobczynski, Beitrag zur Verbreitung und Bekämpfung der contagiösen Augenentzündung. Deutsche med. W. 1897. Nr. 10. — Dobogoric-Mokriewisch, J., Ueber die Anwendung der Gummistifte, der Gummilamellen und Gummirölpincetten bei der Behandlung des Trachoms. Wjest. Oft. XIV. 2. p. 151. — Dominique, J., De la conjonctivite infectieuse d'origine animale. Thèse de Paris 1897. — Dasselbe. Rec. d'Ophth. 1897. Nr. 5. p. 253. — Dorbitz, J., Ein Fall von Frühjahrscatarrh mit Hautekzem. Inaug.-Diss. Greifswald 1897. — Elschmig, E., Syphilitische Infiltration der Conjunctiva bulbi. Klin. Mon.-Bl. f. A. XXXIV. S. 155. — Elschmig, A., Molluscum contagiosum und Conjunctivitis follicularis. Wiener klin. W. 1897. — Elze, K., Plasmoidienbefunde bei Trachom. Ein Beitrag zur Aetiologie der ägyptischen Augenkrankheit. Zwickau 1897. R. Zäckler. — Eine Methode der Behandlung der Ophthalmoblepharorrhoea gonorrhoeica der Neugeborenen, welche sich durch ihre günstigen Resultate empfiehlt. Wochenschr. f. Ther. u. Hyg. des Auges. I. 7. S. 49. — Eyre, J. W. H., Tuberculosis of the conjunctiva. Trans. Oph. Soc. of the U. K. XVII. p. 8. — Fehr, O., Ein Angiom der Conjunctiva bulbi. Arch. f. O. XLIV. 3. S. 614. — Fernandez, The treatment of trachome by injections of permanganate of potassium into the fornix, and studies concerning some palpebral autoplasties. Amer. J. of Oph. XIV. Nr. 1. p. 17. — Feuer, N., Die Verbreitung des Trachoms in Ungarn und das behördliche Vorgehen gegen dasselbe. Stuttgart 1897. F. Enke. — Freudenthal, G., Auch eine Ablösung der Bindehaut des oberen Lides vom Tarsus. Deutsche med. W. 1897. Nr. 17. — French, C. G., Description of an eyeball lost from gonorrhoeal ophthalmia. N. Y. eye and ear Inf. Rep. V. p. 62. — Gardette, Aimé, Du catarrhe printanier de la conjonctive; son traitement. Thèse de Paris 1897. — Garnier, B., Ueber das Pterygium und seine Operation. Wjest. Oft. XIV. 3. p. 221. — Gielen, G., Ueber gutartige doppelseitige Conjunctivitis bei Affectionen der Urethra. Inaug.-Diss. Bonn 1897. — Giffard, H., Der Fränkel'sche Diplococcus als häufiger Erreger des acuten Bindehautcatarrhs. Arch. f. A. XXXVI. S. 138. — Ginsberg, S., Ueber seröse, epitheliale Bindehautcysten und Neubildung von Drüsen bei Conjunctivalcatarrh. Ibid. XLIV. 1. — Goernig, Ueber Ablösung der Bindehaut des Oberlides vom Tarsus nach Verletzungen. Deutsche med. W. 1897. Nr. 14. — Grunert, C., Beitrag zur Tuberculose der Bindehaut. Arch. f. A. XXXIV. S. 94. — Hale, A. B., Aneurysm of the conjunctiva. Fort Wayne med. J. Mag. XVII. 8. p. 377. — Harlan, H., A case of chronic pseudomembranous conjunctivitis, diphtheria on the use of jequirity. Journ. of Eye, Ear and Throat Disease II. 4. p. 198. — Heustis, J. W., Dangers in slight injuries to the cornea when complicated with granular lids. Oph. Rec. VI. 8. p. 425. — Hirsch, G., Die Art der Ausbreitung des Trachoms im rheinisch-westphälischen Industriebezirk. Arch. f. A. XLIII. S. 706. — Hirschberg, J., Ueber die geographische Verbreitung der Körnerkrankheit. Deutsche med. W. 1897. Nr. 27, 28, 29 u. 33. — Hirschberg, J., Die körnige Augenentzündung in Ost- und Westpreussen und ihre Bekämpfung. Klin. Jahrb. VI. 1897. — Hoor, De l'argentamine comme prophylactique de l'ophtalmie de nouveau-nés. Clin. opht. 1897. 19. p. 231. — Hotz, Fr. C.,

Four cases of Thiersch's skin-grafting for pterygium. *Ann. of Ophthalm.* VI. 1. — Howe, L., Credé's method in public institutions. *Amer. J. of Oph.* XIV. Nr. 8. p. 225. — Dasselbe. *Trans. Amer. Oph. Soc.* 1897. p. 52. — Pathology of chronic membranous conjunctivitis. *Ibid.* p. 36. — Hübner, W., Der Lidspaltenfleck. *Arch. f. A.* XXXVI. S. 70. — Ischreyt, G., Ueber Veränderungen des Conjunctival-Epithels bei Trachom. *C. f. pr. A.* 1897. S. 200. — Ueber Cysten der Krause'schen Drüsen. *Arch. f. A.* XXXV. S. 282. — Knapp, G., Ophthalmia nodosa. *Amer. J. of Oph.* XIV. 8. p. 247. — Knapp, H., La nature et le traitement mécanique de la conjonctivite granuleuse. *Clin. opht.* 1897. 16. p. 191. — Kuhnt, H., Ueber die Behandlung der Conjunctivitis granulosa trachomatosa. *Deutsche med. W.* 1897. Nr. 38. — Ueber die Therapie der Conjunctivitis granulosa mit besonderer Berücksichtigung der in den Provinzen Ost- und Westpreussen herrschenden Krankheitsformen. *Klin. Jahrb.* Jena. 1897. — Kyle, J. J., Some observations upon the irritating effects of the natural gas upon trachoma. *Amer. J. of Oph.* XIV. Nr. 6. p. 173. — Leber, Th., Ueber die Behandlung der gonorrhoeischen Conjunctivitis der Erwachsenen mit der von Kalt empfohlenen Methode der Ausspülungen durch schwache Lösungen von Kalium hypermanganicum. *Ber. über d. 25. Vers. d. Ophth. Ges.* 1897. S. 249. — Maklakow, A., Das primäre Carcinom der Lidbindehaut. *Wjest. Oft.* XIV. 1. p. 44. — Mackenzie, H. V. and Marschall, C. D., On Ophthalmia neonatorum. *Oph. Hosp. Rep.* XIV. 2. p. 411. — Miller, Ueber die Verbreitung der trachomatösen Augenentzündung in der bayrischen Provinz Oberfranken. *Münch. med. W.* 1897. Nr. 43. — Mitvalsky, Sur une inflammation tarso-conjonctivale chronique avec remarques sur des états connexes. *Ann. d'Ocul.* CXVIII. 4. p. 271. — Morax, La conjunctivitis subaiguë. *Étude clinique et bactériologique.* *Soc. d'Opht. de Paris.* 1897. Janv. 5. — Dasselbe. *Ann. d'Ocul.* CXVII. 1. p. 5. — Neese, E., Ueber Trachom und dessen Behandlung. *Deutsche med. W.* 1897. Nr. 43. S. 684. — Nesnamoff, E. A., Zur Behandlung des Trachoms mit Jodlösungen. *C. f. pr. A.* XXI. S. 225. — Nobbe, W., Ueber die Lipodermoide der Conjunctiva. *Arch. f. O.* XLIV. 2. S. 334. — Noyes, H., Pemphigus of the conjunctiva. *N. Y. eye and ear Inf. Rep.* V. 1. — Ohlemann, Zur Behandlung der Blennorrhoea neonatorum. *Klin. Mon.-Bl. f. A.* XXXIV. S. 59. — Onisi, U., Einige statistische Bemerkungen über 2641 Fälle von Trachom. *C. f. pr. A.* XXI. — Peters, A., Ueber die chronische Diplobacillen-Conjunctivitis. *Klin. Mon.-Bl. f. A.* XXXIV. S. 181. — Beiträge zur pathologischen Histologie der Conjunctiva. *C. f. pr. A.* XXI. S. 321. — Pick II., Zur Histologie des Trachoms. *Klin. Mon.-Bl. f. A.* XXXIV. S. 144. — Dasselbe. *Arch. f. O.* XLIV. 3. S. 614. — Reik, H. O., A case of cavernous angioma (vascular naevus) of the tunica conjunctiva. *Ann. of Oph. and Otol.* VI. 4. p. 737. — v. Reuss, A., Statistik des Trachoms in Cisleithanien. 8. internat. Congr. für Hygiene u. Demographie zu Budapest 1897. — Reylnig, Cases of ophthalmia neonatorum. *Amer. J. of Oph.* 1897. Nr. 10. p. 289. — Rumschewitsch, K., Ein Fall von cystoider Bildung in der Bindehaut des Augapfels. *Arch. f. A.* XXXV. S. 295. — Ein Fall von Papillom der Conjunctiva. *Ibid.* XXXVI. S. 139. — Santos, Fernandez, Injections sous-conjonctivales de permanganate de potasse dans le cul de sac contre le trachome. *Rev. génér. d'Oph.* 1897. Nr. 10. p. 443. — Schanz, J., Die Schnelldiagnose des Löffler'schen Diphtheriebacillus. *Berliner klin. Wochenschr.* 1897. Nr. 3. — Zur Differentialdiagnose des Diphtheriebacillus. *Ibid.* Nr. 50. — Schimmelpfennig, W., Ueber einen Fall von infantiler Conjunctivalxerose mit Kera-

tomalacie. Arch. f. O. XLIII. 1. S. 41. — Schleich, G., Zum Wesen des Frühjahrsctarrhs. Festschrift d. Stuttgarter ärztl. Vereins. 1897. S. 354. — Schlottmann, W., Ueber sulzige Infiltration der Conjunctiva und Sclera. Arch. f. O. XLIII. S. 56. — Schlub, H., Fibrombildung am Limbus der Cornea bei Frühjahrsctarrh. Arch. f. A. XXXV. S. 137. — Schmey, Fedor, Ueber contagiöse Augenentzündungen. Erfahrungen aus der 1896 in Oberschlesien herrschenden Epidemie. Der ärztliche Praktiker. 1897. Nr. 4. — Silcock, A. A., Pempigus or essential shrinking of the conjunctiva. Trans. Oph. Soc. of the U. K. XVII. p. 1. — Snell, S., On the employment of electrolysis as a means of treating granular lids. Oph. Rev. XVI. Nr. 189. p. 202. — Standish, Myles, Diphtheritic conjunctivitis. Trans. Amer. Oph. Soc. 1896. — Dasselbe. 1897. p. 44. — Dasselbe. Arch. f. A. XXXV. S. 209. — Stuelp, O., Papillom der Bindehaut. C. f. pr. A. 1897. S. 51. — Steffan, Ph., Erfahrungen über die Körnerkrankheit in Frankfurt a. M. und Umgebung in dem 36jährigen Zeitraum 1861—1897. Ibid. S. 290. — Stoewer, Cysten der Uebergangsfalte. Klin. Mon.-Bl. f. A. XXXIV. S. 234. — Stephenson, Sydney, Potassium permanganate in Ophthalmia. Trans. Oph. Soc. of the U. K. Oct. 21 and Nov. 11. — Stewens, G. T., Suggestions regarding an element in the etiology of trachoma. Oph. Rev. XVI. Nr. 191. p. 268. — Talko, J., Mélanose hypertrophique de la conjonctive des paupières. — Remplacement de la conjonctive mélanique par la muqueuse de la bouche et de la lèvre et par le peau de la paupière. Rec. d'Oph. 1897. Nr. 3. — Mélanose hypertrophique de la conjonctive des deux paupières. Ibid. Nr. 1. p. 6. — Theobald, S., Two cases of vernal catarrh in which the roller forceps were employed with good effect. Ann. of Ophthalm. VI. 1. — Valude et Laur, Chancres syphilitique de la conjonctive bulbaire. Clin. oph. 1897. 7. — Valude, E., Conjonctivite à streptocoques et keratite ponctuel superficielle. Ann. d'Ocul. CXVII. 6. p. 431. — Gomme tuberculeuse de la conjonctive et de la sclérotique; ablation guérison. Ibid. CXVIII. 2. p. 106. — Vian, Des solutions concentrées de permanganate de potasse dans le traitement de l'ophtalmie purulente chez le nouveau-né et chez l'adulte. Rec. d'Opht. 1897. Nr. 8. p. 450. — L'huile brute de pétrole dans le traitement de la diphtérie oculaire. Ibid. Nr. 8. p. 388. — Walter, Erie, General considerations on the treatment and management of Ophthalmia neonatorum. N. Y. med. J. LXV. Nr. 3. p. 80. — Wechsler, E., Zur Klinik des Frühjahrsctarrhs. Beiträge z. Augenh. XXVI. S. 38. — Weiss, L. und Klingelhöffer, W., Ueber Arthritis nach Conjunctivitis blennorrhoeica. Klin. Mon.-Bl. f. A. XXXIV. S. 71. — Woods, Hiram jun., Conjunctivitis associated with false membrane. Ann. of Ophthalm. VI. 1. — Zimmermann, W., Gegenwärtiger Stand der Prophylaxis und Therapie der Blennorrhoea neonatorum. Württemb. med. Corr.-Bl. 1897. Nr. 16.

XIV. Cornea.

Baas. Ueber das Hornhauthorn. Münch. med. W. 1897. Nr. 14. — Bach, L. und Neumann, B., Die eitrige Keratitis beim Menschen. Eine bakteriologische und klinische Studie. Arch. f. A. XXXIV. 4. S. 267. — Ben-téjac, Ulcère rougeant superficiel de la cornée, d'origine palustre, déterminé par une plaie opératoire. Rec. d'Opht. 1897. Nr. 9. p. 511. — de Berardini, Contributo anadomico sulla xerosis epiteliale. Lavori della clin. Ocul. della

R. Univ. di Napoli. V. 2. p. 194. — Bistis, J., Epithélioma du limbe sclero-cornéen. Ann. d'Ocul. CXVII. 3. p. 182. — Un cas de kératite bulleuse, guérison par le galvano-cautère. Clin. opht. 1897. 14. p. 168. — Brodzki, J., Die Ophthalmomalacie. Inaug.-Diss. 1897. Berlin. — Bryant, The treatment of burns of the conjunctiva. Amer. J. of Oph. XIV. Nr. 1. p. 17. — Bullard, J. W., Keratoconus. Ibid. Nr. 7. p. 202. — Du Kératocône. Clin. opht. 1897. 14. p. 167. — Clarke, E., Some experiments on the union of corneal wounds. Trans. Oph. Soc. of the U. K. 1897. Oct. 21 and Nov. 11. — Collins, E. Tr. and Stocker, G., Ulcer of cornea with extensive purulent infiltration; treatment with oxygen only; recovery. Ibid. XVII. p. 27. — Despagne, Déformation globuleuse des cornées. Progrès méd. 1897. Nr. 17. — Dufour, Sur l'ulcère rongéant de la cornée. Clin. opht. 1897. 10. p. 109. — Edsall, F. H., Some causative factors in ulcerations of the Cornea. Oph. Rec. VI. 7. p. 351. — Fischer, Eine Hühnerlaus als Fremdkörper in der Cornea. Münch. med. W. 1897. Nr. 5. S. 113. — Fridenberg, P., A microscopical study of corneal staphyloma. N. Y. eye and ear Inf. Rep. V. p. 50. — Fröhlich, C., Zur Technik der Tätowirung. Klin. Mon.-Bl. f. A. XXXIV. S. 301. — Galezowski, Des kératites parenchymateuses sympathiques, et réflexes et leur traitement. Rec. d'Opht. 1897. Nr. 8. — Germaix, De la kératite sclérosante. Ibid. Nr. 4. p. 190. — Ginsberg, Ein Fall von intracornealer Retentionscyste bei einem Hühnchen. C. f. pr. A. XXI. S. 359. — Goernig, Multiple Eiterherde der Hornhaut-Grundsubstanz. Deutsche med. W. 1897. Nr. 14. — Grawehr, K., Beitrag zur Behandlung der Keratitis parenchymatosa. Inaug.-Diss. 1897. Basel. — Greef, R., Die Keratitis interstitialis in ihren Beziehungen zu Allgemeinerkrankungen. Samml. zwangl. Abhdl. a. d. Geb. der Augenheilkde. I. H. 8. 1897. — Green, J. and Ewing, E. Arthur, Hypopyonkeratitis, Break in Descemet's membrane, preceding corneal perforation. Trans. Amer. Oph. Soc. 1897. — Harlan, G. C., Trophic keratitis with a case occurring in caisson disease. Ibid. p. 107. — Jackson, E., Foreign bodies retained in the cornea. Brit. med. J. Nr. 1932. — Langi, Du tatouage des taches de la cornée pour corriger la vue. Rec. d'Opht. 1897. Nr. 9. p. 515. — Laqueur, L., Du traitement de l'ulcère cornéen grav. Clin. opht. 1897. Nr. 12. — Leber, Th., Ueber die bandförmige Hornhauttrübung. Ber. über d. 26. Vers. d. Ophth. Ges. 1897. S. 53. — Leloutre, Traitement des brûlures de la cornée par l'acide picrique. Clin. opht. 1897. Nr. 13. p. 154. — Luksch, L., Ueber einen Fall von Keratitis neuroparalytica. Wiener med. W. 1897. Nr. 7. — Mandonnet, Sur quelques formes d'herpès de la cornée. Thèse de Paris 1897. — Martin, W. A., A case of recurring interstitial Keratitis. Ann. of Ophthalm. VI. 2. p. 237. — Marshall, Devereux, On interstitial keratitis and its complications. Ibid. 3. p. 479. — Mazet, G., De la greffe conjonctivale dans les ulcères torpides et rebelles de la cornée. Rec. d'Opht. 1897. p. 378. — Miller, G. V., A case of recurrent bullous keratitis. Brit. med. J. 1897. Nr. 1902. p. 1476. — Norrie, Gordon, Keratitis bullosa. Ugeskrift for Laegar. 1897. Nr. 37. — Pleasants, Thomas, Treatment of certain corneal lesions by hydrantic curretting with sublimate solutions. Amer. J. of Oph. XIV. Nr. 10. p. 294. — Randall, B. A., A Note on keratitis punctata superficialis. Trans. Amer. Oph. Soc. 1896. — Rohmer, De la suture conjonctivale en bourse contre les solutions de continuité de la cornée. Ann. d'Ocul. CXVIII. 5. p. 321. — Sandford, A., Note on the application of oxygen to suppurative conditions of the cornea. Trans. Oph. Soc. of the U. K. XVII. p. 25. — Schmitz, E., Die Therapie des Ulcus serpens nach

Beobachtungen aus der Universitäts-Augenklinik zu Bonn. Bonn 1897. — Senn, A., Typische Hornhauterkrankung bei Anilin-Färbern. *Corresp.-Bl. für Schweizer Aerzte*. 1897. Nr. 6. — Sgross, Sur les effets de la galvano-caustic et de l'irritomie externe dans le kératocone. *Ann. d'Ocul.* CXVII. 1. p. 46. — Sisson, E. O., Ulcerative inflammations of the cornea. *Oph. Rec.* VI. 9. p. 476. — Snellen, H., Die Behandlung des Keratoconus. *Arch. f. O.* XLIV. 1. S. 105. — Spicer, W. T. H., Striated opacity of the cornea. *Oph. Hosp. Rep.* XIV. 2. p. 338. — Stern, E., Ein seltener Fall von Keratitis parenchymatosa. *Klin. Mon.-Bl. f. A.* XXXIV. S. 21. — Steinheim, Zur Kenntniss der angeborenen Staphylome der Cornea. *C. f. pr. A.* XXI. p. 353. — Thiébaud, H., Considération sur la diphtérie primitive de la cornée. *Clin. opht.* 1897. 16. p. 192. — Uththoff, W. und Axenfeld, Th., Weitere Beiträge zur Bakteriologie der Keratitis des Menschen. *Arch. f. O.* XLIV. 1. p. 172. — Valois, Un cas d'ulcère infectieux de la cornée. *Rec. d'Opht.* 1897. Nr. 9. p. 507. — Valude, E., La keratite interstitielle dans la syphilis acquise. *Ann. d'Ocul.* CXVII. 1. p. 40. — Veasey, Cl., The treatment of complicated ulcers of the cornea. *Ther. Gaz.* XXI. 7. p. 440. — de Wecker, L., Le plissement cornéen et sa valeur clinique. *Clin. opht.* 1897. Nr. 1. p. 2. — Le tatouage cornéen optique. *Ann. d'Ocul.* CXVIII. 2. p. 88. — Wescott, Cassius, Keloid of the cornea. *Ann. of Oph. and Otol.* VI. 3. p. 472. — Zimmermann, W., Ueber angeborene Veränderungen der Cornea und Sclera eines Hundes. *Klin. Mon.-Bl. f. A.* XXXIV. S. 226. — Bemerkungen zu dem von Schultze mitgetheilten Fall von „tuberculöser Iritis und Keratitis parenchymatosa“. *Arch. f. A.* XLIII. 2. S. 258. — Zimmermann, Ch., Tuberculous parenchymatous keratitis. *Trans. of the State medical society of Wisconsin.* 1897. p. 197.

XV. Sclerotica.

Boström, H., Casuistische Beiträge zur Kenntniss der epibulbären Neubildungen. *Inaug.-Diss.* Giessen 1897. — Hirsch, L., Ein Fall von Ruptura sclerae mit Verfärbung der Conjunctiva durch losgerissene Iris. *Beiträge z. Augenh.* XXVI. S. 29. — de Lapersonne, F. et Curtis, A propos d'une tumeur sarcomateuse, du limbe scléro-cornéenne. *Arch. d'Opht.* XVII. 12. p. 757. — Rogman, Kyste séreux de la sclérotique. *Ann. d'Ocul.* CXVII. 2. p. 115. — Terson, A., Episclérite traitée par l'électrolyse. *Clin. opht.* 1897. Nr. 8.

XVI. Vordere Kammer.

Leber, Th., Ansammlung von Fett im oberen Theil der vorderen Augenkammer. *Ber. über d. 26. Vers. d. Ophth. Ges.* 1897. S. 253.

XVII. Linse.

Addario, Un vizio di conformazione del cristallino con contributo allo sviluppo dell'occhio dei vertebrati. *Arch. d'Ottalm.* V. 1—2. p. 51. — Allemann, L. A. W., Cholesterine crystal in the opaque lens of a child. *Trans. Amer. Oph. Soc.* 1897. p. 142. — Angelucci, A., Una modificazione al processo di etrazione semplificata della cataratta. *Arch. di Ottalm.* V. 3—4. p. 71.

— Antonelli, A., Le croissant linéaire du cristallin dans certains forms de cataract; confirmation anatomo-pathologique. *Ann. d'Ocul.* CXVIII. 2. p.17. — Baas, K., Ueber eigenartige Krystalldrüsen in der cataractösen Linse. *Arch. f. O.* XLIV. 3. p.657. — Bach, L., Histologische und klinische Mittheilungen über Spindelstar und Kapselstar, nebst Bemerkungen zur Genese. *Ibid.* XLIII. 3. S.663. — Bäck, S., Beitrag zur Histologie und Entstehung des Lenticonus posterior. *Arch. f. A.* XXXVI. S.160. — Baquis, E., Sul resorbimento intracapsulare spontaneo della cataratta. *Riassunto bibliografico e contribuzione clinica.* *Ann. di Ottalm.* XXVI. p. 76. — Barck, C., On retarded closure of the wound, and some rare accidents and sequelae of cataract extraction. *Amer. J. of Oph.* XIV. Nr.9. p.281. — Bert, Ellis, Penetrating wounds of the lens. Report of four cases. *Oph. Rec.* VI. 3. p.131. — Bickerton, Th. H., Spontaneous dislocation of lens in its capsule into the anterior chamber. *Trans. Oph. Soc. of the U. K.* XVII. p.34. — Bietti, A., Sulla struttura della cataratta cistica. *Ann. di Ottalm.* XXVI. 6. p. 523. — Bikerton, Dislocation of lens: Couching; Recovery. *Trans. Opt. Soc. of the U. K.* 1897. Oct. 21 and Nov. 11. — Bitzos, G., Cataractes primitives et secondaires spontanément guéries. *Ann. d'Ocul.* CXVII. 4. p.276. — Bourgeois, D'une cause de retard de cicatrisation chez les opérés de cataracte. *Soc. d'Opht.* 1897. Mars 7. — Bronner, A., A case of coloboma of the lens. *Trans. Oph. Soc. of the U. K.* XVII. p.275. — Chevallereau, A., Guérison spontanée d'une cataracte sénile. *La France méd.* 1897. Nr.28. — Chibret, P., Le lavage de la chambre postérieure après l'opération de la cataracte. *Arch. d'Opht.* XVII. 9. p.545. — Coleman, W. F., Preliminary iridectomy in the extraction of senile cataract. *Ann. of Oph. and Otol.* VI. 2. p.216. — Coover, W., An interesting but disastrous termination of a cataract operation. *Oph. Rec.* VI. 3. p.128. — Damianós, Nicolaus, Zwei Fälle von Ektopia pupillae et lentis. *Beiträge z. Augenh.* XXIX. S.48 u. 812. — Delbès, Deux cas de maturation instantanée de la cataracte sénile. *Clin. opht.* 1897. Nr.20. p.249. — Demicheri, J., Anneaux d'interférence du cristallin cataracté. *Arch. d'Opht.* XVII. 1. p.38. — Dimmer, F., Beiträge zur Ophthalmoskopie. 3. Der Rand geschrumpfter oder theilweise getrüübter Linsen. *Arch. f. O.* XLIII. 1. S.1. — Dubarry, Opération de cataracte, suivie de suppuration, guérie par les injections sous-conjonctivales de sublimé a $\frac{1}{1000}$. *Clin. opht.* 1897. 13. p.154. — Ebner, Mittheilungen über 400 Extraktionen des Altersstares, ausgeführt durch Herrn Geheimrath Professor v. Rothmund an Kranken der Universitäts-Augenklinik zu München. *Münch. med. W.* 1897. Nr.11. — Fryer, B. E., The technique of cataract extraction. *Amer. J. of Oph.* XIV. Nr.7. p.210. — Gayet, Renversement temporaire de la cornée pour opérer à ciel ouvert sur l'iris et la capsule de cristallin. *Clin. opht.* 1897. Nr.13. p.149. — Griffith, J., A case of arrest of development of the crystalline lens with apparent subluxation outwards. *Trans. Oph. Soc. of the U. K.* XVII. p.75. — Grosjean, Ectopie cristallienne bilatérale. *Clin. opht.* 1897. Nr.15. — Guiot, Luxation complète en bas et en arrière du cristallin transparent chez une femme de 68 ans. *Ibid.* Nr.7. — Hamilton, R., Spontaneous expulsion of both lenses in a child. *Brit. med. J.* 1897. Nr.1909. p.275. — Haring, W., Beitrag zur Kenntniss der pathologischen Anatomie des Pyramidalstars mit Hornhautadhärenz. *Arch. f. O.* XLIII. 1. S.25. — Herbert, Cataract extraction. *Trans. Oph. Soc. of the U. K.* 1897. Oct. 21 and Nov. 11. — Hidaka, J., Beitrag zur Statistik der Star-Operationen. *Inaug.-Diss.* Halle 1897. — Hirschberg, J., Angeborener grauer Star als Familienübel. *C. f. pr. A.* XXI. S.271. — Ingoni, Cassiani, Dell'

estrazione capsulo-lenticolare della cataratta. Ann. di Ottalm. XXVI. 5. p. 460. — Jackson, E., The location of opacities near posterior pole of the lens by means of the corneal reflex. Oph. Rec. VI. 2. p. 58. — Jocqs, R., Extraction du cristallin transparent dans un cas de tache circonscrite de la lentille. Présentation du malade. Clin. opht. 1897. Nr. 2. p. 14. — Juda, M., Hes aandeel, das de Nederlanders hebben gehad in de ontwikkeling der Methode van de Staar-Operatie. Oogheekundige Verslagen en Bijbladen. 1897. p. 255. — Knapp, H., Notizen zur Cataract-Extraction in Bezug auf die grosse Statistik der neuen Fälle. Wjest. Oft. XIV. 6. p. 493. — König, Guérison spontanée de la cataracte. Progrès med. 1897. Nr. 18. p. 273. — Krautscheider, Ein Fall von Krystallbildung in der Linse. Beiträge z. Augenh. XXVI. S. 34. — Lange, O., Zur Frage der spontanen intracapsulären Resorption der Cataracta senilis. Beitr. zur wissenschaftl. Med. Braunschweig. 1897. — Lenz, A., Ein Fall von Contusionsstar. C. f. pr. A. 1897. S. 15. — Lesshaft, A., Selbstentbindung der ungetrübten Linse nach Glaucom-Iridektomie. Klin. Mon.-Bl. f. A. XXXIV. S. 273. — Manca, G. e Ovio, G., Studi intorno alla cataratta artificiale. Esperienze intorno alle proprietà osmotiche della lente cristallina. Arch. di Ottalm. V. 3—4. p. 112. — Mitválsky, Rémarques sur la luxation sousconjunctivale du cristallin. Arch. d'Oph. XVII. 6. p. 337. — Moulton, H., A case of cataract extraction under discouraging conditions, but with especially gratifying results. Oph. Rec. VI. 4. p. 180. — Mulder, M. E., Cataracta polaris posterior en lenticonus. Oogheekund. Verslagen en Bijbladen. 1897. p. 255. — Ein Fall von Lenticonus posterior. Klin. Mon.-Bl. f. A. XXXIV. p. 409. — Mutermilch, J., Notes sur l'opération de la cataracte. Ann. d'Ocul. CXVII. 6. p. 408. — Nicati, Expulsions spasmodiques du vitré dans les opérations de la cataracte, contribution à la physiologie du muscle tenseur oculaire. Arch. d'Opht. XVII. 12. p. 767. — Oliver, Ch., A case of traumatic subconjunctival dislocation of the lens. Coll. of phys. of Philadelphia. Sect. of Opht. 1897. March 16. — Clinical history of a case of subconjunctival dislocation of the crystalline lens. Oph. Rec. VI. 6. p. 282. — Peltsohn, Beiderseitige congenitale hereditäre. (familiäre) Ectopia lentis. C. f. pr. A. 1897. S. 113. — Pflüger, Der Irisvorfall bei der Extraction des Altersstars und seine Verhütung. Klin. Mon.-Bl. f. A. XXXIV. S. 332. — Pinto, Gama, J. da, Contribution à l'opération de la cataracte secondaire. Ann. d'Ocul. CXVII. 1. p. 22. — Plaut, R., Ein Fall von spontaner Aufhellung einer Cataract. Inaug.-Diss. Kiel 1897. — Puech, A., A propos de la cataracte de Morgagne. Clin. opht. 1897. 4. p. 38. — Purtscher, Angeborener grauer Star als Familientübel. C. f. pr. A. 1897. S. 198. — Randolph, R. L., A series of consecutive cataract operations. Oph. Soc. 1897. p. 126. — Dasselbe. Ther. Gaz. Vol. XXI. 12. 842. — Rauschenbach, Karl, Beitrag zur Pathologie und Therapie der Cataracta traumatica. Inaug.-Diss. Basel 1897. — Rogman, Nouvelle contribution à l'étude des anomalies lenticulaires congénitales, colobomes situés dans une direction différente à la fente foetale. Conclusions générales sur la genèse des colobomes lenticulaires. Arch. d'Opht. XVII. 7. p. 427. — Roosa, D. B. St., The operations for senile cataract. Oph. Soc. 1897. p. 682. — Rum-schewitsch, K., Zur pathologischen Anatomie der spontanen Linsenluxation in die vordere Kammer. Arch. f. A. XXXIV. S. 139. — Sandförd, A., Case of cataract extraction in an albino. Trans. Oph. Soc. of the U. K. XVII. p. 332. — Sattler, H., Ueber operative Behandlung der Ectopia lentis congenita. Ber. über d. 26. Vers. d. Opht. Ges. 1897. S. 233. — Schanz, F., Eine Familie mit juveniler Cataract. C. f. pr. A. XXI. S. 264. — Schlodtmann, W., Ueber

einen Fall von Luxation der Linse in den Tenon'schen Raum bei äquatorial gelegnem Scleralriss. Arch. f. O. XLIV. 1. S. 127. — Schweigger, C., Extraction mit Lappenschnitt nach unten ohne Iridectomie. Arch. f. A. XXXVI. S. 1. — Shumway, E. A., Summary of operations for cataract one at the New York Eye and Ear Infirmary. N. Y. eye and ear Inf. Rep. V. p. 64. — Snell, S., An attack of herpes ophthalmicus occurring shortly after extraction of cataract on the same side. Trans. Oph. Soc. of the U. K. XVII. p. 334. — Sourdille, G., La section de Daviel d'après des textes démonstratifs. Arch. d'Opht. XVII. 11. p. 657. — Sucker, G. F., Cataracte pyramidale compliquée de cataracte sénile chez le même sujet. Amer. J. of Oph. XIV. 9. p. 266. — Terson, Sur un cas d'hémorrhagie sous choroidienne partielle au cours d'une operation de cataracte. Clin. opht. 1897. Nr. 10. — Theobald, S., Some bacteriological experiments bearing upon the sterilisation of instruments used in cataract extraction. Trans. Amer. Oph. Soc. 1896. — Thomson, Case of foreign body in the lens. Sect. of Oph. College of phys. of Philadelphia. 1897. Febr. 16. — Troussseau, A., Traitement de l'hémorrhagie après extractions de cataracte par la suture scléro-cornéenne. Arch. d'Opht. XVII. 2. p. 106. — Velhagen, Ein Fall von Schein-geschwulst im Augeninnern. C. f. pr. A. XXI. S. 363. — Vertiz, A new operation for cataract. Amer. J. of Oph. XIV. 1. p. 17. — Vollaro, Lieto, Sulla penetrazione di corpuscoli rossi del sangue nella capsula anteriore del cristallino. Osservazione anatomica. Lavori della Clin. Ocul. della R. Univ. di Napoli. V. 2. p. 172. — Wadsworth, O. F., Hemorrhage attending the extraction of cataract. Trans. Amer. Oph. Soc. 1897. p. 136. — Walter, O., Ueber Accomodation bei Aphakie. Arch. f. A. XXXVI. 4. S. 22. — Wettendorfer, F., Ein Beitrag zur Aetiologie des juvenilen Totalstars. Wiener med. W. 1897. Nr. 11 u. 12.

XVIII. Iris.

Ammann, E., Zur Iristuberculose. Klin. Mon.-Bl. f. A. XXXIV. S. 135. — Andrews, J. A., Primary sarcoma of the iris. Tubercle of the iris. Trans. Amer. Oph. Soc. 1896. — Antonelli, L'iritis suite de petites blessures de la cornée. Rec. d'Oph. 1897. Nr. 6. p. 319. — Benoit, Du rôle de l'humeur aqueuse dans les infections endogènes de l'iris. Arch. d'Opht. XVII. 17. p. 409. — Bixa, J., Ueber Fehlen der Pupillarreaction bei vorhandener Lichtempfindung. Wiener klin. W. 1897. Nr. 36. p. 801. — Cheatham, W., Is there ever a serious iritis without an involvement of the ciliary body, or choroid, or both? Oph. Rec. VI. 8. p. 414. — Denig, R., Inoculations in tuberculous iritis. N. Y. med. J. 1897. Nr. 15. p. 498. — Dunn, J., A case of iritis with deposits in the cornea, resulting in sclerosis and change of the normal surface curve of the cornea. Ann. of Oph. and Otol. VI. 1 p. 17. — van Duyse et van Schevenstein, Leucosarcome de l'iris. Arch. d'Opht. XVII. 4. p. 209. — Fage, M., Tuberculose du corps ciliaire et son traitement. Clin. opht. 1897. Nr. 19. — Gayet, A., Zur „Sklero-Iridectomie“ des Professor Schöler. Klin. Mon.-Bl. f. A. XXXIV. S. 31. — Goldzieher, W., Beiderseitige angeborene Aniridia, verbunden mit Ectopia lentis und Glaucoma. C. f. pr. A. 1897. S. 114. — Hennicke, Ein Fall von isolirter Ruptur der Iris ohne Verletzung der Augenhäute. Corr.-Bl. d. allg. ärztl. Vereins von Thüringen. 1897. — Hilbert, R., Zur Kenntniss der Iritis toxica. C. f. pr. A. 1897. S. 53. — John, S. B. St., Primary sarcoma of the iris. Trans. Amer. Oph. Soc. 1896. — Kluger, F.,

Ein Fall von traumatischer Iriscyste. Inaug.-Diss. Greifswalde. 1897. — Lechner, C. S., Ein Fall von acuter, einseitiger, reiner Cyclitis. Klin. Mon.-Bl. f. A. XXXIV. p. 159. — Linde, M., Ein seltener Fall von Pupillarmembran. C. f. pr. A. 1897. S. 81. — Marshall, C. Devereux, Sarcoma of the iris. Trans. Oph. Soc. of the U. K. XVII. p. 30. — Mayweg, W., Sarkom der Iris. Ber. über d. 26. Vers. d. Ophth. Ges. 1897. S. 70. — Norris, W. F., Cases of persistent pupillary membrane, in which there was a firm attachment to the lens capsule with partial opacity of this membrane and of an thin layer of underlying lens substance. Trans. Amer. Oph. Soc. 1897. — Peltesohn, Congenitaler partieller Irisdefect. C. f. pr. A. 1897. S. 112. — Prume, J., Absence congénitale des iris aux deux yeux aniridie totale. Clin. opht. 1897. Nr. 8. — Radzwitzky, P., Ein Fall von Aniridia congenita bilateralis completa. Wjest. Oft. XIV. 3. p. 262. — Schapring, A., Ein Fall von Polycorie und Iriscolobom. N. Y. med. Monatsschr. 1897. 20. Juni. — Schwenk, Two cases of rupture of the pupillary margin of the iris. Philadelphia. Sect. of Oph. Coll. of Phys. 1897. Oct. 19. — de Schweinitz, G. D., Traumatic prolapse of the iris and its treatment. Med. News. 1897. July 3. — Spicer, W. T. H. and Marshall, D. C., Tubercular disease of iris and Ciliary body. Trans. Oph. Soc. of the U. K. XVII. p. 31. — Stoeber, Iridotomie bei Verschluss der Pupille durch totale Verwachsung mit einer Hornhautnarbe. C. f. pr. A. XXI. S. 239. — Truc, H., Abaissement de la pupille par reculement du droit supérieur dans deux cas d'iridectomie optique en haut avec vaste leucome en bas. Clin. opht. 1897. Nr. 19. p. 237. — Veasey, Cl. A., Primary sarcoma of the iris. Ann. of Oph. and Otol. VI. 4. p. 767. — de Wecker, L., La sphinctér-ectomie de l'iris. Ann. d'Ocul. CXVIII. 6. p. 429. — Weill, Tuberculose der Iris und Corpus ciliare mit Bacillen-Färbung. Arch. f. A. XXXVI. S. 96. — Wilder, W. H., Unilateral reflex iridoplegia. Ann. of Oph. and Otol. VI. 2. p. 234. — Zimmermann, M. W., A case of bilateral melanotic tumors, probably cysts of the ciliary body. Ibid. 3. p. 427. — Zimmermann, Bemerkungen zu dem von Schultze mitgetheilten Fall von tuberculöser Iritis und Keratitis parenchymatosa. Arch. f. O. XLIV. 2. p. 258. — Zimmermann, De la coagulation spontanée du conte denu la chambre antérieure à la suite d'une iridectomie optique. Clin. opht. 1897. p. 233.

XIX. Chorioidea.

Addario, Le iniezioni sotto-coniugutivali di sublimato nelle iride-coroidite infettive e simpatiche. Arch. di Ottalm. IV. p. 253. — Baudouin, Du sarcome mélanique du tractus uéal. Thèse de Paris 1897. — Barnes, J. S., A case of idiopathic retino-choroiditis. Trans. of the State med. Soc. of Wisconsin 1897. — Batten, R. D., Two brothers with symmetrical disease of the macula, commencing at the age of fourteen. Trans. Oph. Soc. of the U. K. XVII. p. 48. — Brixa, Angeborene Sichel nach unten und aussen von der Papille. C. f. pr. A. XXI. p. 327. — Chevallereau, Carcinome métastatique de la choroïde. Soc. d'Oph. de Paris. 1897. Dec. — Collins, E. Tr., Disseminated white patches in the choroid, with cholesterine crystals on the surface. Trans. Oph. Soc. of the U. K. XVII. p. 63. — Coover, D., Three cases of intraocular neoplasm. Ann. of Oph. and Otol. VI. 1. p. 24. — Darier, Xavier et Rochon-Duvigneaud, Contribution au diagnostic différentiel entre les vraies et les fausses tumeurs intra-oculaires. Arch. d'Opht. XVII. 3. p. 183. — Driver, W., A general con-

sideration of the etiology and treatment of chorioiditis non-suppurativa. Amer. J. of Oph. XIV. 9. p. 275. — Ellet, E., A case of rupture of the choroidea. Oph. Rec. VI. 9. p. 484. — Fage, Les ruptures de la choroïde. Arch. d'Ophth. XVII. 7. p. 401. — Fiske, G., Sarcoma of the choroid. A series of cases. Amer. J. of Oph. XIV. 1. p. 29. — Gasparrini, E., Gomma del corpo ciliare. Ann. d'Ottalm. XXVI. p. 105. — Ginsberg, S., Ein anatomischer Befund bei alter, verheilter Aderhautruptur. Arch. f. O. XLIV. 1. S. 26. — Goerlitz, M., Mittheilung eines weiteren Falles von Chorio-Retinitis striata. Klin. Mon.-Bl. f. A. XXXIV. S. 361. — Haab, O., Eine besondere Art von Scheintumor im Auge. Ber. über d. 26. Vers. d. Ophth. Ges. 1897. S. 178. — Hansell, Two cases of non-syphilitic central retino-choroiditis improved by skin-injections of pilocarpin. Philadelphia. Sect. of Ophth. Coll. of Phys. 1897. Oct. 19. — Holt-house, E. H. and Batten, E. D., A case of superficial chorioretinitis of peculiar form and doubtful causation. Trans. Oph. Soc. of the U. K. XVII. p. 92. — Jackson, E., Intraocular enchondroma springing from the choroid. Trans. Amer. Oph. Soc. 1897. p. 72. — Jessop, W. H. H., Sarcoma of the choroid. Trans. Oph. Soc. of the U. K. XVII. p. 218. — Juler, H., Peculiar macular changes. Ibid. p. 75. — Kastalskaja, E., Zur Aetiologie der Panophthalmitis. Wjest. Oft. 1897. Nr. 4—5. p. 239. — Lange, O., Chorioidealtumor oder Chorioidealablösung. Beitr. z. wissenschaftl. Med. Braunschweig 1897. — Leber, Th., Ueber die Aderhautsarkome und die Herkunft ihres Pigments. Arch. f. O. XLIV. 3. S. 683. — Ueber die Combination von intra-ocularen Geschwülsten mit Phthisis bulbi. Ber. über d. 26. Vers. d. Ophth. Ges. 1897. S. 242. — Lewis, G. G., A peculiar case of sarcoma of the choroid. Ann. of Oph. and Otol. VI. 1. p. 7. — Lubowski, E., Zur Tuberculose des Auges. Arch. f. A. XXXV. S. 183. — Mannhardt, Das Colobom der Aderhaut und seine Folgen. Arch. f. O. XLIII. 1. S. 127. — Mulder, M. E., Sarcoma chorioideae. Oogheelkundige Verslagen en Bijbladen. 1897. p. 346. — Neese, E., Sarcoma chorioideae carcinomatosum et alveolare melanoticum. Arch. f. O. XLIII. 2. S. 261. — Noyes, H. D., Carcinoma of the choroid. Sarcoma of the choroid. Trans. Amer. Oph. Soc. 1896. — Polano, O., Ueber isolirte Chorioidealrupturen. Inaug.-Diss. Kiel 1897. — Poooley, Th. R., Two cases of enucleation in panophthalmitis. Ann. of Oph. and Otol. VI. 2. p. 243. — Purtscher, Aderhautblutung nach Altersstar-Anziehung. Aderhautblutung nach Geschwürsbildung. C. f. pr. A. 1897. S. 193. — Randolph, R. L., A case of suppurative iridochorioiditis of obscure origin ending in panophthalmitis, in an infant of nine month. Trans. Amer. Oph. Soc. 1896. — Risley, Melano-sarcoma originating in ciliary body. Ibid. — de Schweinitz, Case of suspected sarcoma of the ciliary body. Coll. of phys. of Philadelphia. Sect. of Ophth. 1897. March 16. — Stiel, A., Beitrag zur Tuberculose des Auges. C. f. pr. A. 1897. S. 146. — Terson, A., Diagnostic et traitement des tumeurs intraoculaires. Progrès méd. 1897. Nr. 16. — Vollaro, Lieto, Contributo clinico ed anatomopatologico alla tuberculose bulbare. Lavori della Clin. Ocul. della R. Univ. di Napoli. V. 2. p. 177. — Walker, C. H., A case of new growth in the macula region. Trans. Oph. Soc. of the U. K. XVII. p. 64. — Zimmermann, A case of bilateral pigmented tumours, probably cysts of the ciliary body. Coll. of phys. of Philadelphia. Sect. of Ophth. 1897. March 16.

XX. Glaskörper.

Abadie, Ch., Des hemorrhagies du fond de l'oeil chez les jeunes sujets et les adultes. Clin. opht. 1897. Nr. 7. — Agababow, A., Zur Aetiologie der spontanen recidivirenden Blutungen in das Innere des Auges. Wjest. Oft. XIV. 2. p. 125. — Alt, A., Case of synchysis scintillans with normal visual acuity. Amer. J. of Oph. 1897. Nr. 2. p. 47. — Batten, B. D., Bilateral spontaneous haemorrhage into the vitreous. Trans. Oph. Soc. of the U. K. XVII. p. 75. — Crainiceanu, G., Două anomalie congenitale ale corpului vitros al ochinului. Romania medicala Annal V. Nr. 13. — Ellis, R., Opacities in the vitreous. N. Y. med. J. LXVI. 16. p. 531. — Fischer, J. H., A case of subhyaloid haemorrhage, in which the specimen was obtained with microscopic sections. Oph. Hosp. Rep. XIV. 2. p. 291. — Fischer, Glaskörperblutungen bei jugendlichen Individuen, Gefäßveränderungen. C. f. pr. A. 1897. S. 173. — da Gama, Pinto F., On profuse intra-ocular hemorrhage. Ann. of Ophth. VI. 4. p. 741. — Guiot, Synchysis scintillant monolateral. Clin. opht. 1897. Nr. 7. — Hemmi, H., Klinische Beobachtungen über die Folgen von Glaskörperverletzungen des Auges. Inaug.-Diss. Zürich 1897. — Leber, Th., Entwicklung von Fadenpilzen im Glaskörper nach Stichverletzung durch ein Messer. Ber. über d. 26. Vers. d. Ophth. Ges. 1897. S. 256. — Lewis, F. M., Circumscribed inflammation of the vitreous. The Post-Graduate XII. 12. p. 715. — Luchting, G., Ein Beitrag zur Casuistik der Arteria hyaloidea persistens. Inaug.-Diss. Kiel 1897. — van Rijnberk, Geval van blaeding in het Glasvocht. Oogheelkundige Verslagen en Bijbladen 1897. p. 302. — de Schweinitz, G., On bloodvessels formation in the vitreous. Philadelphia. Coll. of Phys. Sect. of Oph. 1897. Oct. 19. — Terrien, F., Constance chez l'homme d'un vestige de l'artère hyaloid dans les premiers mois de l'existence. Arch. d'Ophth. XVII. 11. p. 675.

XXI. Glaucom.

Abadie, Ch., Nature du glaucome. Explication de l'action curative de l'iridectomie. Progrès méd. 1897. Nr. 22. — Dasselbe. Arch. d'Ophth. XVII. 6. p. 375. — Das Wesen des Glaucoms. Wiener klin. Rundschau 1898. Nr. 30. Progrès méd. 1897. Nr. 22. — Die Natur des Glaucoms, Erklärung und Heilwirkung der Iridectomie. Ophth. Klinik 1897. S. 7. — Alt, A., Haemorrhagic glaucoma. Amer. J. of Oph. 1897. Nr. 4. p. 121. — Angelucci, A., Ancora sui disturbi del meccanismo vascolare e sulla operabilità del buftalmo. Arch. di Ottalm. IV. 11—12. p. 343. — Ayres, S. C., Acute Glaucoma associated with large nasal polypus. Amer. J. of Oph. 1897. Nr. 4. p. 108. — Bietti, Sull' azione fisiologica dell' areolina nell' occhio con alcune considerazioni sulle sue applicazioni nella cura del glaucoma. Arch. di Ottalm. V. 1—2. p. 33. — Bitzos, Le glaucome primitif en Orient. Arch. d'Ophth. XVII. 1. p. 30. — Chibret, La ponction scléro-cyclo-irienne dans le traitement chirurgical du glaucome. Ann. d'Ocul. CXVIII. 3. p. 198. — Czermak, W., Einiges zur Lehre von der Entstehung und dem Verlaufe des prodromalen und acuten Glaucomanfalles. Prager med. Wochenschr. 1897. Nr. 1. — Eliasberg, Quelques mots à propos de l'article de M. Bitzos. Glaucome primitif en Orient. Arch. d'Ophth. XVII. 5. p. 327. — Elles, E. C., Haemorrhagic glaucoma. Ann. of Oph. VI. 4. p. 711. — Fridenberg, P., Zur Pathologie des hämorrhagischen Glaucoms. Arch. f. A. XXXIV. S. 175. — Galezowski, Ueber das aty-

pische Glaucom. Wiener klin. Rundschau 1897. Nr. 21—23. — Gros, E. L., Étude sur l'Hydrophthalmie ou glaucome infantile. Thèse de Paris 1897. — Gruber, R., Die Beziehungen von Augendruck und Augenspannung. Arch. f. A. XXXIV. 4. S. 59. — Gunn, R. M., Result of chronic glaucoma. Trans. of Soc. of the U. K. XVII. p. 328. — Haitz, E., Ueber Netzhautblutungen nach Glaucomoperationen. Inaug.-Diss. Freiburg i. B. 1897. — Heinersdorf, Ein Fall von doppelseitigem, nicht entzündlichem Glaukom in jugendlichem Alter bei gleichzeitiger Retinitis pigmentosa und Myopie. Arch. f. A. XXXIV. S. 240. — Hess, C., Ueber einige seltene Glaucomfälle und über die Wirkung der Accommodation beim primären Glaucom. Ber. über d. 26. Vers. d. ophth. Ges. 1897. S. 44. — v. Hippel, E., Ueber Hydrophthalmus congenitus. Ibid. S. 225. — Ueber Hydrophthalmus congenitus nebst Bemerkungen über die Verfärbung der Hornhaut durch Blutfarbstoff. Arch. f. O. XLIV. S. 539. — Hoffmann, F. W., Therapie des Glaucoms. Klin. Mon.-Bl. XXXIV. S. 251. — Jenkel, A., Ein Fall von Luxatio lentis mit acutem Glaucom. Inaug.-Diss. Kiel 1897. — Millikin, B. L., An unusual case of glaucoma. Trans. Amer. Oph. Soc. 1896. — Mitchell, S., Two cases of glaucoma following cataract extraction. Oph. Rec. VI. 7. p. 355. — Pergens, E., Buphthalmos mit Lenticonus posterior. Arch. f. A. XXXV. S. 1. — Peter, M., Beseitigung glaucomatöser Prodromalerscheinungen durch Convexgläser. C. f. pr. A. XXI. S. 274. — Prichard, A., Intracocular myotomy. Ann. of Oph. VI. 2. p. 239. — Randolph, R. L., A case of chronic glaucoma with some unusual features. Trans. Amer. Oph. Soc. 1896. — Richey, St. O., The management of glaucoma, chronic simple glaucoma. Ibid. p. 156. — Gout and rheumatism as factors in the etiology of glaucoma. Ann. of Oph. VI. 3. p. 460. — Taxis in increased intra-ocular tension. Trans. Amer. Oph. Soc. 1897. p. 156. — Risley, S. W., Secondary glaucoma. Ann. of Oph. VI. 3. p. 687. — Smith, Priestley, Diminished secretion as a factor in the causation of primary glaucoma. Oph. Rev. XVI. Nr. 189. p. 139. — Stirling, A. W., Glaucoma; its symptoms, varieties, pathology and treatment. Ann. of Oph. VI. 1. p. 47. 2. p. 261. 3. p. 491. — Stölting, Ueber Retinitis haemorrhagica mit nachfolgendem Glaucom. Arch. f. O. XLIII. 2. p. 306. — Ueber die Erhöhung des intracranialen und intraocularen Druckes. Ber. über d. 26. Vers. d. ophth. Ges. 1897. S. 187. — Sulzer, Glaucome foudroyant et abolition persistante de la circulation retinienne. Considérations sur le rôle de la circulation intraoculaire dans la pathogénie du glaucome. Progrès méd. 1897. Nr. 3. p. 40. — Glaucome foudroyant et abolition persistante de la circulation retinienne. Ann. d'Ocul. CXVII. p. 81. — Thomas, J., Essai sur le pronostic du glaucome primitif. Thèse de Paris. 1897. — Valois, Du pseudo-glaucome. Rec. d'Opht. 1896. Nr. 12. — Vennemann, E., Deuxième contribution à l'étude du glaucome hemorrhagique. Clin. opht. 1897. Nr. 14 p. 166.

XXII. Sympathische Ophthalmie.

Ard, F. C., A case of sympathetic ophthalmia. Complete recovery. N. Y. eye and ear Inf. Rep. V. p. 48. — Bullard, W. L., A case of sympathetic ophthalmia following a successful cataract extraction. Oph. Rec. VI. 10. p. 518. — Cabannes et Ulry, Observation d'ophtalmie sympathique grave apparue deux jours après un traumatisme par coup de feu. Clin. opht. 1897. Nr. 3. p. 25. — Cross, F. R., Some cases of sympathetic ophthalmitis. Trans. Oph. Soc. of the U. K. XVII. p. 300. — Donaldson, E., A case of sympathetic in-

inflammation of the eye following enucleation for subconjunctival rupture of the sclerotic. *Oph. Rev.* 1897. Nr. 184. p. 35. — Fage, Ophthalmie sympathique apparue un mois après l'énucléation d'un oeil blessé. *Ann. d'Ocul.* CXVII. 3. p. 186. — Haab, O., Ueber Chorioretinitis sympathica. *Ber. d. 26. Vers. d. ophth. Ges.* 1897. S. 165. — Millikin, B. L., A case of sympathetic iridocyclitis. *Trans. Amer. Oph. Soc.* 1896. — Mulder, M. E., Papillitis sympathica. *Oogheekundige Verslagen een Bijbladen.* 1897. p. 350. — Nuel, J. P., De l'amblyopie sympathique. *Arch. d'Opht.* XVII. p. 145. — Trousseau, Ophthalmie sympathique et galvanocautère. *Rec. d'Opht.* 1897. Nr. 5. p. 249.

XXIII. Netzhaut und Sehnerv.

Adamük, E., Ueber traumatische Netzhautdegeneration. *Arch. f. A.* XXXVI. S. 114. — Ammann, E., Ein Fall von Retinitis circinata mit anatomischer Untersuchung. *Ibid.* XXXV. S. 123. — Andogsky, N., Ueber das Verhalten des Seinpurpurs bei der Netzhautablösung. *Arch. f. O.* XLIV. 2. S. 404. — Baas, K., Ueber die anatomische Grundlage des Ringscotoms. *Ibid.* S. 642. — Bourgeois, Constitution du corps vitré comme point de départ du traitement du décollement de la rétine. *Clin. opht.* 1897. Nr. 10. p. 566. — Claiborne, H., A case of embolism of a branch of the central retinal artery. *Oph. Rec.* VI. 8. p. 432. — A probable case of thrombosis of the lower central retinal artery. *Ibid.* 9. p. 471. — Clarke, E., Specimens of Y-shaped detachment of the retina. *Trans. Oph. Soc. of the U. K.* XVII. p. 47. — Clavellier, L'électrolyse dans le décollement de la rétine. *Languedoc médico-chirurgical.* 1897. Mai. — Cocks, G. H. and Weeks, J. E., A case of retinitis proliferans. *N. Y. eye and ear Inf. Rep.* V. 27. — Cook, S. E., Unusual tortuosity of the retinal arteries. *Ann. of Oph.* VI. 2. p. 216. — Glioma of the retina. *Oph. Rec.* VI. 8. p. 407. — Dunn, J., Ein weiterer eigenthümlicher Fall von Netzhautstreifung. *Arch. f. A.* XXXIV. 4. S. 294. — Partial detachment of the superotemporal vein of the retina. *Ann. of Oph.* 3. p. 447. — Éperon, Du pronostic de la papille étranglée. *Rév. méd. de la Suisse Rom.* 1897. Nr. 2. — Flintzer, A., Beitrag zur Kenntniss der retrobulbären Neuritis. *Inaug.-Diss.* Jena 1897. — Fridenberg, E., A case of retinitis circinata. *Trans. Amer. Oph. Soc.* 1897. p. 181. — Fünfstück, W., Ueber die Entstehung der Retinitis proliferans. *Inaug.-Diss.* Freiburg i. B. 1897. — Galezowski, Sur une atrophie particulière des nerfs optiques provoquée par une alteration des vaisseaux lymphatiques. *Rec. d'Oph.* 1897. Nr. 6. p. 314. — Gloor, Arthur, Ein Fall von angeborener, abnormer Schlingelung der Netzhautvenen beider Augen. *Arch. f. A.* XXXV. p. 328. — Goldzieher, W., Ein Fall von Retinitis pigmentosa mit Glaucoma. *C. f. pr. A.* 1897. S. 116. — Die Hutchinson'sche Veränderung des Augenhintergrundes. *Arch. f. A.* XXXIV. S. 112. — Goerlitz, M., Anatomische Untersuchungen eines sogenannten Coloboma nervi optici. *Ibid.* XXXV. S. 219. — Gould, G., Retinitis pigmentosa without the characteristic pigmentation. *Brit. med. J.* 1897. Nr. 1920. S. 1060. — Gradle, H., Occlusion of the arterioles supplying the macula lutea. *Ann. of Oph.* VI. 2. p. 328. — Grand, Note sur un cas de gliome de la rétine. *Ann. d'Ocul.* CXVIII. 2. p. 30. — Griffith, J., A case of so-called retinitis punctata albens. *Trans. Oph. Soc. of the U. K.* XVII. p. 51. — Guilband, Gaétan, La rétinite proliférante. *Thèse de Paris* 1897. — Gunn, M., Retroocular neuritis. *Trans. Oph. Soc. of the U. K.* 1897. March 11.

— Hertel, E., Ein Beitrag zur Kenntniss des Netzhautglioms. *Klin. Mon.-Bl.* XXXIV. S. 323. — Higier, H., Zur Klinik der familiären Opticusaffectionen. *Deutsche Zeitschr. f. Nervenhe.* X. S. 489. — Hirsch, C., Ueber Astembolie der Netzhaut. *Wiener klin. Rundschau.* 1897. Nr. 32. — Hirschberg, J., Eigenthümliche Entartung sämtlicher Netzhaut-Blutadern. *C. f. pr. A.* 1897. S. 206. — Hoche, A., Zur Frage der Entstehung der Stauungspapille. *Arch. f. A.* XXXV. S. 192. — Horstmann, C., Ueber den Verlauf der spontanen Netzhautablösung. *Ibid.* S. 166. — Hotzen, F., Retinitis haemorrhagica. *Inaug.-Diss.* Kiel 1897. — Hunter, D. W., A case of detachment of the retina with peculiar features. *N. Y. eye and ear Inf. Rep.* V. p. 23. — Johnson, W. B., Angio-sarcoma of apparently retinal origin. *Ibid.* p. 76. — Juler, H., Un cas de névrorétinite monoculaire syphilitique avec examen microscopique. *Clin. opht.* 1897. 7. p. 607. — Case of retinal pigmentation. *Trans. Oph. Soc. of the U. K.* XVII. p. 50. — Case of retinal oedema with sudden failure of lower half of visual field. *Ibid.* p. 53. — Iutzenka, Ueber die operative Behandlung der Netzhautablösung nach Deutschmann. *Wiener med. W.* 1897. Nr. 20. — Kalt, Sarcome endothélial du nerf optique. *Soc. d'Oph.* 1897. Mars 7. — Kastalsky, Kash., Ein Fall von doppelseitigem Colobom der Macula lutea. *Arch. f. A.* XXXVI. S. 58. — Knaggs, R. Lawford, A case of spontaneous recovery of retinal detachment. *Trans. Oph. Soc. of the U. K.* XVII. p. 38. — Kollock, Ch., A case of optic nerve atrophy treated by inhalations of nitrite of amyl. *Oph. Rec.* VI. 4. p. 217. — Dasselbe. *Amer. J. of Oph.* 1897. Nr. 11. p. 347. — Krückmann, E., Zur Pathogenese der Stauungspapille. *Ber. über die 26. Vers. d. Ophth. Ges.* 1897. S. 3. — Loktew, W. A., Zwei Fälle von Sehnervencolobom. *Wjest. Oft.* XIV. 6. p. 546. — Marcon, J., Hyalitis striata et retinitis proliferans. *Ibid.* p. 493. — Miller, R., Functional diseases of the optic nerve and retina. *Oph. Rec.* VI. 4. p. 167. — Moissonier, De l'atrophie du nerf optique, à la suite de chorioretinite. *Clin. opht.* 1897. Nr. 15. — Nottbeck, B., Ein Beitrag zur Kenntniss der congenitalen Pseudo-neuritis optica. *Arch. f. O.* XLIV. 1. p. 31. — Posey, A case of congenital pigmentation of the retina. *College of phys. of Philadelphia.* 1897. Febr. 16. — Risley, S. D., Tumor of optic nerve and retina, gliosarcoma. Cyst of the right optic disc. *Trans. Amer. Oph. Soc.* 1896. — A case of detachment of the retina and choroid. *Section of Ophth. College of phys. of Philadelphia.* 1897. Febr. 16. *Amer. J. of Oph.* XIV. 3. p. 68. — Scalinci, Di un mixo-sarcoma del nervo ottico, asportato con conservazione del bulbo, illustrazione clinica ed anatomo patologica. *Lavori della clin. Ocul. della R. Univ. di Napol.* V. 2. p. 1. — Scheffels, Otto, Netzhautvenenerkrankung als Ursache recidivirender jugendlicher Netzhaut- und Glaskörperblutungen. *Deutsche med. W.* 1897. Nr. 13. — Schmidt-Rimpler, H., Zur Theorie und Behandlung der Netzhautablösung. *Ibid.* Nr. 44. — Schweigger, R., Ueber Netzhautblutungen nach klinischen Beobachtungen. *Inaug.-Diss.* Berlin 1897. — de Schweinitz, G. E., Angioid streaks in the retina. *Trans. Amer. Oph. Soc.* 1896. — Dasselbe. *College of phys. of Philadelphia. Section of Ophth.* 1897. March 16. — Dasselbe. *Oph. Rec.* VI. 7. p. 325. — Silcock, A. A., Detachment of retina; chorioidal atrophy. *Wjest. Oft.* XIV. 6. p. 75. — Snell, S., Hereditary or congenital optic atrophy and allied cases. *Ibid.* p. 66. — Spalding, J. A., A group of four cases of optic nerve atrophy with nearly total blindness following sexual excess. *Trans. Amer. Oph. Soc.* 1897. p. 206. — Stuelp, O., Embolie eines Astes der Arteria centralis retinae nach normal verlaufenem Wochenbett. *C. f. pr. A.* 1897. S. 52. — Sweet, W. H., The result of puncture of the sclera in recent detachment of

the retina. Philadelphia Coll. of phys. Sect. of Ophth. 1897. Oct. 19. — Thomas, J., Décollement de la retine avec glaucome, simulant un neoplasme dans un oeil anciennement traumatisé. Arch. d'Ophth. XVII. 8. p. 474. — Wadsworth, Embolism of central artery. Retention of central vision. Trans. Amer. Oph. Soc. 1896. — Wagenmann, A., Beitrag zur Kenntniss der Circulationsstörungen in den Netzhautgefässen. Arch. f. O. XLIV. 2. p. 219. — Dasselbe. Ber. über d. 26. Vers. d. ophth. Ges. 1897. S. 153. — Weeks, J., Retinitis proliferans. Trans. Amer. Oph. Soc. 1897. p. 158. — Würdemann, H. V., Ein Fall von Thrombophlebitis der Centralgefässe der Retina. Beiträge z. Augenh. XXIX. S. 100. — Zentmayer, A case of anomalous pigmentation of the retina. College of phys. of Philadelphia. 1897. Febr. 16. — Zimmermann, W., Ueber einen Fall von Netzhautablösung beim Hunde. Klin. Mon.-Bl. f. A. XXXIV. S. 346.

XXIV. Amblyopien ohne Befund.

Antonelli, Die Amblyopie transitoire. Halle a. S. 1897. — Ayres, S. C., quinine Amblyopia. Amer. J. of Oph. XIV. 1. p. 13. — Barabacheff, Contribution à l'étude des effets toxiques du salicylate de sonde. Clin. opht. 1897. Nr. 7. — Basso, O., Un epidemia di emeralopia con xerosi epiteliale della conjunctiva. Ann. di Ottalm. XXVI. p. 275. — Bruns, H. W., Case of quinine Amaurosis; observations-extending over ten years. Amer. J. of Oph. XIV. 1. p. 1. — Colhoun, A. W., A contribution to quinine blindness. Oph. Rec. VI. 7. p. 360. — Collins, J. Treacher, Case of permanent central scotoma caused by looking at the sun, with partial atrophy of the optic nerve. Oph. Hosp. Rep. XIV. 2. p. 374. — Dor, L., Une observation de persistance de la vision binoculaire dans un cas d'amblyopie monoculaire hystérique. Rev. génér. d'Ophth. XVI. p. 51. — Ellis, R., Tobacco amblyopia. Med. Rec. 1897. Sept. 25. — Gruening, E., On mild types of quinine amaurosis without pallor or the optic discs. N. Y. eye and ear Inf. Rep. V. 6. — Harlan, H., A case of amblyopia from a large dose of quinine sulphate. Oph. Rec. VI. 3. p. 113. — Kollock, Ch., Epidemic hemeralopia, as seen on the coast country of South Carolina. Trans. Amer. Oph. Soc. 1896. — Salvias, Le champ visuel périphérique dans l'amblyopie toxique. Ann. d'Ocul. CXVII. p. 254. — Santos Fernandez, J., Differential diagnosis between malarial and quinine amaurosis. Journ. of Eye, Ear and Throat. Dis. II. 4. p. 191. — de Schweinitz, G. E., Tobacco amblyopia in a woman, with anomalous scotomas. Oph. Rec. VI. Nr. 3. p. 118. — A case of toxic amblyopia, with autopsy and microscopical examinations of the specimen. Amer. Journ. of the med. Sciences. 1897. Sep. — Snellen, H., Erythroptisie. Arch. f. O. XLIV. 1. p. 19. — Dasselbe. Oogheekundige Verslagen en Bijbladen. 1897. p. 329. — Somya, R., Kleiner Beitrag zum Capitel „Flimmerscotom“. Klin. Mon.-Bl. f. A. XXXIV. S. 164. — Stoty, A., Zur Aetiologie der Amaurose. Inaug.-Diss. Giessen 1897. — Thompson, A. H., Tobacco-Amblyopia: some cases in with the interval between cessation of smoking and improvement of vision was unusually long. Oph. Hosp. Rep. XIV. 2. p. 406. — Thomson, A., Complete blindness due to acute poisoning from overuse of essence of Jamaica Ginger, recovery followed by toxic amblyopia of the ordinary chronic from with eventually atrophy. Oph. Rec. VI. 11. p. 579. — Walter, Will., On asthenopia as a fatigue neurosis and its

analogy to the professional neuroses. Oph. Rec. VI. 2. p. 73. — On the primary causation of asthenopia. — Influence of fatigue. Amer. J. of Oph. 1897. Nr. 11. p. 321. — Wolffberg, Ein Fall von chronischer Aconitin-Intoxication. Wochenschr. f. Ther. u. Hyg. des Auges. I. 9. S. 65. — Zehender, W., Das sichelförmige Flimmerscotom Listing's. Klin. Mon.-Bl. f. A. XXXIV. S. 25.

XXV. Verletzungen, Fremdkörper, Parasiten.

Alt, A., On the histology of a case of sudden blindness caused by an injury to the skull. The first case of fresh choroidal rupture histologically examined. Oph. Rec. XVI. Nr. 392. p. 289. — D'Ambigne, C. M., A case of traumatic blindness with partial recovery after fifteen months. Oph. Rec. VI. 11. p. 583. — Antonelli, L'atrophie développée sur les deux yeux, sur le compte des corps étrangers. Soc. d'Oph. 1897. Dec. — Bousignorio, Essai sur le traitement conservateur des blessures graves de l'oeil. Thèse de Paris. 1897. — Chisolm, F., A large foreign body in the orbit penetrating and destroying the eye-ball. Journ. of Eye, Ear and Throat Disease. II. 3. p. 144. — Clark, C. F., A question as to the presence and location of a minute fragment of steel in the eye determined by the Roentgen-rays. Successful removal by the electro-magnet. Trans. Amer. Oph. Soc. 1896. — Cowgill, W., Report of two cases of foreign bodies in the eye. Oph. Rec. VI. 8. p. 428. — Duclos, Un cas de rupture double circulaire suivant le méridien horizontal de la choroïde; avec décollement rétinien. Ann. d'Ocul. CXVIII. 6. p. 147. — Fridenberg, P., The local inspection of foreign bodies in the Eye by means of the X-rays. Med. Rec. 1897. May 15. — Ueber einen Fall von Schrotschussverletzung beider Augen; Nachweis des Fremdkörpers mittelst Röntgen-Photographie. Deutsche med. W. 1897. Nr. 46. — Galezowski, Les rayons de Roentgen en ophtalmologie et de leur emploi pour la découverte des corps étrangers de l'oeil. Rec. d'Oph. 1897. Nr. 2. p. 68. — Goldsmith, G. H., Cases of foreign body in the eye. Brit. med. J. 1897. Nr. 1907. p. 136. — Gottschalk, E., Zufällige Verbesserung des Sehvermögens durch Verletzung. Wochenschr. f. Therapie u. Hygiene des Auges. I. Nr. 2. S. 12. — Griffith, A. H., Some cases of intra-ocular cysticercus and one case of intra-ocular hydatid. Trans. Oph. Soc. of the U. K. XVII. p. 220. — Haab, O., Traumatische Macula-Erkrankung bewirkt durch den elektrischen Strom. Klin. Mon.-Bl. f. A. XXXIV. S. 213. — Harlan, G. C., Rupture of the iris, at the pupillary margin and in continuity, from contusion of the eyeball. Trans. Amer. Oph. Soc. 1896. — Hirsch, C., Cysticercus subretinalis. Extraction, Heilung. Prager med. W. 1897. Nr. 19-20. — Hirschberg, Ueber Entfernung von Metallsplintern aus dem Augengrunde. Deutsche med. W. 1897. Nr. 15. — Hirschberg, Bericht über die im Jahre 1896 bei mir vorgenommenen Magnet-Operationen. Ibid. Nr. 31. — Inouye, T., Ueber einen Fall von Augenverletzung durch stumpfe Gewalt und insbesondere über Linsenkapselfabhebung. C. f. pr. A. 1897. S. 147. — Isbruch, H., Beitrag zur Kenntniss der Schrotverletzungen der Augen. Inaug.-Diss. Jena 1897. — Kollock, Ch. W., Four cases of successful removal of foreign bodies from the eye. Ann. of Oph. VI. 1. p. 31. — The use of mercury in traumatic irido-chorioiditis. Trans. Amer. Oph. Soc. 1896. — Lefrançois, M., Pronostic et traitement des plaies perforantes de l'oeil. Thèse de Paris 1897. — Levinsohn, G., Beitrag zur Casuistik der perforirenden Augenverletzungen. Klin. Mon.-Bl. f. A. XXXIV. S. 416. — Linde, M.,

Ueber Contusion des Bulbus mit besonderer Berücksichtigung der Commotio retina. C. f. pr. A. 1897. S. 97. — Lunn, J. R. and Marshall, Ch. Devereux, Foreign body in the orbit for four years; sympathetic irritation; excision of the blind eye; recovery. Trans. Oph. Soc. of the U. K. XVII. p. 252. — Müller, J. J., Ueber die Behandlung grösserer Perforations-Verletzungen des Bulbus durch die Naht. Inaug.-Diss. Giessen 1897. — Natanson, A., Ueber den schädlichen Einfluss der behaarten Raupen auf den Organismus der Menschen und der Thiere, insbesondere der Augen. St. Petersburg. med. W. 1897. Nr. 12. — Bindehaut- und Hornhautentzündung in Folge Verletzung des Auges durch eine behaarte Raupe. Klin. Mon.-Bl. f. A. XXXIV. S. 189. — Norman-Hansen, C., Études sur la contusion de l'oeil. Ann. d'Ocul. CXVIII. 3. p. 195. Oliver, Ch. A., Ophthalmoscopic representation of a case of traumatic rupture of the inferior temporal vein of the right retina. Ann. of Oph. VI. 1. p. 31. — A clinical study of a case of double chorio-retinitis in the macular region, following a flash of lightning and a flash from burning lycopodium. Trans. Amer. Oph. Soc. 1896. — A case of supposed foreign body in the eyeball. College of phys. of Philadelphia. Sect. of Ophth. 1897. March 16. — Removal of a piece of steel from the vitreous chamber, the position of the foreign body being determined by the presence of scotoma in the field of vision. Oph. Rec. VI. 8. p. 434. — The value of repeated and differential-placed exposure to the Röntgen-rays in determining the location of foreign bodies in and about the eyeball. Trans. Amer. Oph. Soc. 1897. p. 85. — Robertson, D. A., Note on the further history of the case of filaria loa previously reported to the society. Trans. Oph. Soc. of the U. K. XVII. p. 227. — Rogers, F., Report of a case of persistent retinal impression following the use of the sextant. Oph. Rec. VI. 4. p. 164. — Roy, Dunbar, The effect of intense flashes of electricity upon the eye. Amer. J. of Oph. XIV. 12. p. 353. — Schweinitz, G. D. de, A piece of steel imbedded in the ciliary body was located by means of Röntgen's rays. Sect. of Ophth., Coll. of phys. of Philadelphia 1897. Febr. 16. — A piece of steel in the ciliary body located by means of Röntgen's X-rays. Extraction with the electromagnet and preservation of good vision, after two similar operative procedures, without the use of the rays, had been unsuccessful. Amer. J. of the med. Sciences 1897. May. — Snell, S., A series of cases of optic atrophy following injury, chiefly of the anterior part of the head. Trans. Oph. Soc. of the U. K. XVII. p. 81. — Szili, Entfernung von Eisensplittern aus dem Auge mittelst der Electromagneten. Wiener med. Presse 1897. Nr. 18. — Szumara, St., Zu den Psychosen nach Augenverletzungen. Münch. med. W. 1897. Nr. 1. — Thomson, W., Removal of a piece of iron imbedded in the crystalline lens. Trans. Amer. Oph. Soc. 1897. p. 83. — Removal of piece of steel located by X-rays from interior of eyeball. Ibid. p. 88. — Vossius, Zwei Magnet-Operationen. Deutsche med. Wochenschr. 1897. — Ueber die durch Raupenhaare bedingten Augenaffectationen. Zeitschr. f. pr. Aerzte. 1897. Nr. 13. — Wagenmann, A., Beitrag zur Kenntniss der Zündhütchenverletzungen. Arch. f. O. XLIV. 2. S. 272. — Williams, Ch. R., Extraction of a bit of copper from the vitreous where X-rays helped to locate the metal. Trans. Amer. Oph. Soc. 1896. — Worell, F. R., Passage of a shot through the eyeball. Oph. Rec. VI. 8. p. 436. — Zirm, O., Ein Fall von Contusio bulbi mit Zerreissung des Sehnerven. C. f. pr. A. 1897. S. 208.

XXVI. Augenerkrankungen bei sonstigen Körperleiden.

Ahlström, G., Cas d'Ophtalmie métastatique pendant une pneumonie. Clin. opht. 1897. Nr. 6. — Alfieri, Coroidite metastatica-exenteratio bulbi-morte per setticopiemia criptogenitica-autopsia-esame anatomico del moncone. Arch. di Ottalm. IV. p. 328. — Alt, A., A case of endothelioma of the dura mater and brain. Amer. J. of Oph. XIV. Nr. 1. p. 4. — Two cases of atrophy of the optic nerves after typhus abdominalis, one due to a debilitated condition, the other to meningitis. Ibid. Nr. 2. p. 46. — Angelucci, Un nuovo caso di edema di papilla par focolo cerebellare o para-cerebellare. Arch. di Ottalm. IV. p. 209. — Le traitement chirurgical et le pronostic de l'œdème de la papille dans les affections centrales circonscrites. Rev. génér. d'Oph. XVI. 5. p. 193. — Antonelli, A., La dissociation, de la vision binoculaire chez quelques hystériques, à propos d'un cas d'amaurose monoculaire hystérique. Arch. d'Oph. XVII. p. 218. — Les stigmates ophtalmoscopiques rudimentaires de la syphilis héréditaire. Thèse de Paris 1897. — Berger, E., Remarques sur quelques troubles oculaires dépendant de l'état général. Arch. d'Oph. XVII. 8. p. 479. — Blessig, E., Ein Beitrag zur toxischen Diagnose der Gehirnerkrankungen auf Grund von Augenstörungen. St. Petersburger med. W. 1897. Nr. 15. — de Bono, F. P., Macropia isterica-suggestione in reglia-guarigione. Arch. di Ottalm. XXVI. 3. p. 223. — Bramwell, Byron, Case of left hemiplegia due to a perforating wound of the right orbit. Scottish med. and surg. Journ. Vol. I. 8. p. 710. — Bull, Ch. St., Lesions of the retinal vessels, retina and optic nerve, associated with gout. The med. News 1897. May 8. — Burnett, S., Double exophthalmos with ulcerative degeneration of the eyes in an infant, from sarcoma of the dura mater, starting most probably at the sella turcica. Extensive pathologic changes in the bones. Death. Autopsie. Trans. Amer. Oph. Soc. 1897. p. 31. — Claiborne, J. H., A case of metastatic chorioiditis following puerperal septicaemia. Ann. of Oph. VI. 2. p. 228. — Collins, E. Tr., Young woman presenting the clinical characters of embolism of the central artery of the retina, first in one eye and then in the other; no evidence of heart disease; amenorrhoea and epistaxis; (?) haemorrhage into the optic nerve sheath. Trans. Oph. Soc. of the U. K. XVII. p. 324. — Conkey, C. D., Panophthalmitis and meningitis accompanying la grippe. Trans. of State med. soc. of Wisconsin 1897. — Culbertson, L. R., Can castration and ovariectomy cause optic atrophy? Report of two cases. Amer. J. of Oph. XIV. 8. p. 252. — Davis, A. E., Vicarious hemorrhages into the eyes as the menstrual periods. Report of cases. Oph. Rec. VI. 7. p. 341. — Dayton, W. L., Hysteria in ophthalmology. Amer. J. of Oph. XIV. p. 257. — Demichieri, L., A propos d'un cas de syphilis cérébrale avec complications oculaires. Ann. d'Ocul. CXVII. 2. p. 104. — Dimmer, Beiderseitiger Exophthalmus mit relativer, temporärer Hemianopsie. Wiener klin. W. 1897. Nr. 17. — Dollganoff, W. und Bellarminoff, Ueber die Veränderungen des Auges nach Ligatur der Gallenblase. Arch. f. A. XXIV. 3. p. 196. — Duclos, J., Hémorrhagie rétinienne au cours de la leucémie. Ann. d'Ocul. CXVII. 1. p. 50. — Dufer-Dreyer, Essai sur la méningite à forme ophtalmoplegique, son diagnostic précoce. Arch. d'Opht. XVII. 11. p. 689. — Emerson, J. B., Double optic neuritis supposed to be due to an aneurism, with recovery. Trans. Amer. Oph. Soc. 1897. — Ewetzky, Th., Cyclitis bei Affen nach geimpfter Recurrens. Wjost. Oft. XIV. 1. p. 51. — Eyre, J. W. H., Albuminuric retinitis. Oph. Rev. XVI. 191. p. 275. — Faber, E., Botryomycose der oogleden. Oogheelkundige

Verslagen en Bijbladen. 1897. p. 336. — Mc Farlane, Murray, A case of acute insanity due to eye strain. *Oph. Rec.* VI. 10. p. 517. — Ferri, L., Infezione endogena dei bulbi oculari da pneumococchi di Fraenkel. *Ann. di Ottalm.* XXVI. 3. p. 306. — Fischer, Metastatische Ophthalmie. *C. f. pr. A.* 1897. S. 174. — Fournier et Sauvinaeu, Troubles oculaires d'origine hérédosyphilitique. *Rec. d'Oph.* 1897. Nr. 1. p. 1. — Galezowski, Danger des injections intra-veineuses de préparations mercurielles dans la syphilis oculaire. *Ibid.* 1896. Nr. 12. — De la scrofule oculaire et ses relations avec la syphilis héréditaire. *Ibid.* 1897. Nr. 3. — Des accidents oculaires provoqués par l'influenza et par son microbe. *Ibid.* Nr. 4. p. 172. — Galloway, W. C., A diagnosis of chronic Bright's disease by ophthalmoscopic examinations. *Journ. of Eye, Ear and Throat diseases.* II. 1. p. 16. — Gessner, Die syphilitischen Erkrankungen des Auges. *Münch. med. W.* 1897. Nr. 15. — Gibson, G. A. and W. Aldren Turner, Paralysis of one third nerve from haemorrhagic neuritis with extravasation of blood over the opposite frontal lobe. *Edinb. med. J.* Vol. I. Nr. 5. — Ginsberg, Ueber der Tuberculose ähnliche Augen-Erkrankungen mit säure-resistenten Bacillen. *C. f. pr. A.* 1897. S. 131. — Goh, K., Beitrag zur Kenntniss der Augenveränderungen bei septischen Allgemeinerkrankungen. *Arch. f. O.* XLIII. 1. p. 147. — de Gouvea, H., Les manifestations oculaires de l'épilepsie. *Ann. d'Ocul.* CXVIII. 2. p. 96. — Graefe, A., Ein Fall von linksseitigem Gesichtsfelddefect des linken Auges. Ein Fall von doppelseitiger Embolie der Arteria centralis retinae. *Deutsche med. W.* 1897. Nr. 13. — Gross, Pathogenese und Bedeutung der im Gefolge der Gehirngeschwülste auftretenden Papillitis. *Wiener med. Presse.* 1897. Nr. 13. — Grussendorf, W., Ein Beitrag zur Kenntniss der metastatischen Ophthalmie. *Inaug.-Diss.* 1897. — Hähle, E., Ueber die Lebensdauer der Retinitis albuminurica-Erkrankten. *Inaug.-Diss.* Tübingen 1897. *Med. Corr.-Bl. d. Württemb. ärztl. Landesvereins.* 1897. Nr. 25. — Hale, A. B., Ein Fall von Arterienpuls der Arteria centralis retinae, abhängig von einem Aneurysma der Aorta ascendens, der innominata und subclavia. *Klin. Mon.-Bl. f. A.* XXXIV. S. 239. — Hansell, H. J., Double choked disc, caused by cyst involving the right frontur lobe of the brain, with autopsy. *Trans. Amer. Oph. Soc.* 1896. — Heinersdorff, H., Centrale beiderseitige Amaurose in Folge von metastatischen Abscessen in beiden Occipitallappen ohne sonstige Herdsymptome. *Deutsche med. W.* 1897. Nr. 15. — Hitschmann, R., Ein Fall von Acromegalie mit eigenthümlichem Augenbefund. *Wiener klin. W.* 1897. Nr. 27. — Dasselbe. *Wiener med. Blätter.* 1897. Nr. 26. — Hitzig, Th., Ueber das Vorkommen und die Bedeutung einer Pupillendifferenz beim Oesophaguscarcinom. *Ibid.* Nr. 36. — Horsey, A. J., Case simulating tumour of the brain, in which there were present headache vomiting and optic neuritis, with remarks. *Oph. Rec.* VI. 12. p. 636. — Hubbel, A. A., Hysterical or functional blindness. *N. Y. med. J.* 1897. Nr. 3. p. 77. — Dasselbe. *Trans. Amer. Oph. Soc.* 1897. p. 200. — Jéhine-Prume, Contribution to the treatment of syphilitic ailments of the eyeball. *Oph. Rec.* XVI. Nr. 192. p. 300. — Joelsohn, K., Beitrag zu den Veränderungen des Sehorgans bei Acromegalie. *Wjest. Of.* XIV. 1. p. 39. — Kirkendall, J. S., Epilepsy and eye strain. *N. Y. med. J.* 1897. Nr. 16. — Koller, K., Two cases of a rare and fatal diseases of infancy with symmetrical changes in the macula lutea. *Trans. Amer. Oph. Soc.* 1896. — Kunn, C., Ueber Augenmuskelerkrankungen bei Hysterie. *Wiener klin. Rundschau.* 1897. Nr. 22 u. 23. — Lagrange, J., Contribution à l'étude des ophtalmics métastatiques d'origine non microbienne. *Arch. d'Oph.* XVII. 2. p. 94. — Laurens, G., Relations entre les maladies de

l'oreille et celles de l'œil. Thèse de Paris 1897. — Laquer, Ueber hereditäre Erkrankung des Auges. Zeitschr. f. pr. Aerzte. 1897. Nr. 21. — Lauterbach, Louis, The influence of nasal disease in modifying the quantity and axis of corneal astigmatism. Oph. Rec. VI. 3. p. 104. — Lawford, J. B., Embolism of lower division of central artery of retina. Trans. Oph. Soc. of the U. K. XVII. p. 324. — Lawson, A. and Sutherland, Case of albuminuric retinitis. Ibid. Oct. 21 and Nov. 11. — Liebrecht, Ueber physiologisches und hysterisches Doppelsehen. Arch. f. A. XXXIV. S. 74. — Lübbbers, A., Beitrag zur Kenntniss der bei der disseminirten Herdsclerose auftretenden Augenveränderungen. Inaug.-Diss. Marburg 1897. — Lunn, J. R., Double facial paralysis and complete deafness; ulcers of cornea due to exposure; affection of the chorda tympani. Trans. Oph. Soc. of the U. K. XVII. p. 335. — Lunz, M. A., Zwei Fälle von corticaler und Seelenblindheit. Deutsche med. W. 1897. Nr. 38. — Markow, J., Ein Fall von Embolia arteriae cerebialis posterioris ramitertii. Wjest. Oft. AlV. 2. p. 166. — Marlow, F. W., Clinical reports of central lesions with eye symptoms. Ann. of Oph. VI. 1. p. 133. — Mawz, W., Zur Casuistik der doppelseitigen, homogenen Hemanopsie. Arch. f. A. XXXVI. S. 35. — Minor, J., A case of optic neuritis, probably of uterine origine. Oph. Rec. VI. 2. p. 55. — Le Mond, Robert, Syphilitic amblyopia. Amer. J. of Oph. 1897. Nr. 10. p. 301. — Moritz, W. E., Zwanzig Fälle von primärer Sehnervenatrophie mit besonderer Berücksichtigung des Allgemeinbefundes. Inaug.-Diss. Würzburg 1897. — Mulder, M. E., De la rotation compensatrice de l'œil en cas d'inclinaison à droite ou à gauche de la tête. Arch. d'Opht. XVII. Nr. 8. p. 465. — Murray, George, Acromegaly with goitre and exophthalmic goitre. Edinburgh med. Journ. I. p. p. 170. — Nagel, Zur Bedeutung der Augenuntersuchung, speciell des ophthalmoskopischen Befundes, für die Frühdiagnose der multiplen Herdsclerose. Münch. med. W. 1897. Nr. 32. — Nettleship, G., Central amblyopia as an early symptom in tumour at the chiasma. Trans. Oph. Soc. of the U. K. XVII. p. 277. — Neumann, Gottlieb, Papilloretinitis bei Chlorose. Inaug.-Diss. Berlin 1897. — Nieden, A., Ueber den Einfluss der Ankylostomiasis auf das Auge. Wiener med. Presse. 1897. Nr. 35. — Oliver, C. A., A brief study of the ophthalmic conditions in a case of cerebellar tumour. Trans. Amer. Oph. Soc. 1896. — The ocular expressions of gout. University med. Magazine. 1897. August. — Ostmann, Ueber die Beziehungen zwischen Auge und Ohr. Arch. f. O. XLIII. 1. S. 1. — Ostwalt, Complications oculaires de la maladie de Pavy. Contribution à la pathogénèse de cette affection. Rév. génér. d'Ophtalm. XVI. 8. p. 337. — Pansier, P., L'amaurose hysterique; dedoublement de la vision consciente et de la vision polygonale. Ann. d'Ocul. CXVIII. 6. p. 401. — Pfeiffer, B., Beitrag zur Casuistik der Augen-Lepra. Inaug.-Diss. Freiburg i. B. 1897. — Prentice, Ch., The ophthalmological aspect of diabetes. N. Y. med. J. LXVI. Nr. 14. p. 467. — Prume, J., A contribution to the treatment of syphilitic ailments of the eyeball. Ann. of Oph. VI. 4. p. 752. — Querenghi, F. e Beduaski, V., Contributo alla camistica clinica dell' acromegalia. Ann. di Ottalm. XXVI. 4. p. 323. — Ramsey, A. L., Eye strain as a cause of epilepsy, and the results of eye treatment. N. Y. med. J. 1897. Nr. 2. p. 45. — Risley, Two cases of marked and rapid change in refraction in patients suffering from glycoturia, associated with variations in the amount of sugar secreted in the urine. Trans. Amer. Oph. Soc. 1897. p. 121. — Roosa, D. B. St. J., Asthenopia as a forerunner of neurasthenia. Med. Rec. 1897. p. 765. — Sabrazès, J. et Cabannes, C., Contribution à l'étude clinique et anatomo-pathologique des ophtalmo-

plégies nucléaires et du symptôme cérébelleux dans deux cas de tumeur de la protubérance et du cerveau, suivis d'autopsie. Arch. d'Oph. XVII. 3. p. 164.

— Schlagenhauer, Anatomische Beiträge zum Faserverlauf in den Sehnervenbahnen und Beitrag zur tabischen Sehnervenatrophie. Wiener med. Presse. 1897. Nr. 28.

— Schmidt, W., Ueber einen Fall von Papillo-Retinitis bei Chlorose. Arch. f. A. XXXIV. p. 164.

— Schreiner, Max, Ein Fall von Tumor des Thalamus opticus. Inaug.-Diss. Jena. 1897.

— Schwarz, Otto, die Bedeutung der Augenstörungen für die Diagnose der Hirn- und Rückenmarks-Krankheiten. Berlin 1898. S. Karger.

— de Schweinitz, G. E., Histological examination of the eyes from a case of pernicious anaemia. Trans. Amer. Oph. Soc. 1896.

— A case of toxic amblyopia with autopsy and microscopical examination of the specimens. Ibid. p. 186.

— Ten Siethoff, Pathologisch-anatomisch onderzoek van Botryomycose. Oogheelkundige Verslagen en Bijbladen. 1897. p. 340.

— Silex, P., Amblyopie und Amaurose bei Schwangeren, Gebärenden und Wöchnerinnen. Monatsschr. f. Gynäk. u. Geburtsh. 1897. S. 373.

— Spalding, J., A case of exophthalmic goitre, in which, owing to panophthalmitis the enucleation of both eyes in succession became imperative. Trans. Amer. Oph. Soc. 1897. p. 15.

— Steffan, Ph., Ueber sensorische Anopsie im physiologischen und pathologischen Sinne. Arch. f. O. XLIII. 3. p. 643.

— Stirling, F. W., Tumor of the meninges in the region of the pituitary body, pressing of the chiasma. Ann. of Oph. VI. 1. p. 15.

— Strzeminski, Complications oculaires des maladies du foie. Rec. d'Oph. 1897. Nr. 2. p. 49.

— Terson, A., Atrophie partielle des nerfs optiques à la suite d'une brûlure cutanée, traitée par l'iodoforme. Arch. d'Oph. XVII. Nr. 10. p. 675.

— Thomson, W. G., Sensory aphasia, with sector-shaped homonymous defect of the fields of vision; a study in localisation. Edinburgh med. J. 1897. Vol. I. Nr. 5.

— Trantas, Syphilis héréditaire tardive. Arch. d'Oph. XVII. 1. p. 26.

— Upson, H. S., A case of tumor of the oblongata. Ann. of Oph. VI. 1. p. 136.

— Veasey, Cl., Binasal hemianopsia, with the report of an additional case. Oph. Rec. VI. 2. p. 78.

— Wagenmann, A., Einiges über Augenerkrankungen bei Gicht. Arch. f. O. XLIII. 1. S. 83.

— Spontaner Hämophthalmus bei hereditärer Hämophilie. Ibid. XLIV. 1. S. 206.

— Wallach, H., Zwei Fälle von metastatischer Ophthalmie bei Sepsis. Inaug.-Diss. Kiel 1897.

— Weber, A., Fall von successiver Erblindung beider Augen durch extraoculare und intraoculare Blutungen bei Hämophilie. Arch. f. O. XLIV. 1. S. 214.

— Wilbrand, H. und Staelin, A., Ueber die Augenerkrankungen in der Frühperiode der Syphilis. Hamburg u. Leipzig 1897. L. Voss.

— Zimmermann, W., Ueber den Zusammenhang von Augenleiden mit constitutionellen Erkrankungen. Memorabilien XLI. Heft 1.





**RETURN TO the circulation desk of any
University of California Library
or to the**

**NORTHERN REGIONAL LIBRARY FACILITY
Bldg. 400, Richmond Field Station
University of California
Richmond, CA 94804-4698**

ALL BOOKS MAY BE RECALLED AFTER 7 DAYS

**2-month loans may be renewed by calling
(510) 642-6753**

**1-year loans may be recharged by bringing books
to NRLF**

**Renewals and recharges may be made 4 days
prior to due date**

DUE AS STAMPED BELOW

JAN 19 1993

